



This is a digital copy of a book that was preserved for generations on library shelves before it was carefully scanned by Google as part of a project to make the world's books discoverable online.

It has survived long enough for the copyright to expire and the book to enter the public domain. A public domain book is one that was never subject to copyright or whose legal copyright term has expired. Whether a book is in the public domain may vary country to country. Public domain books are our gateways to the past, representing a wealth of history, culture and knowledge that's often difficult to discover.

Marks, notations and other marginalia present in the original volume will appear in this file - a reminder of this book's long journey from the publisher to a library and finally to you.

Usage guidelines

Google is proud to partner with libraries to digitize public domain materials and make them widely accessible. Public domain books belong to the public and we are merely their custodians. Nevertheless, this work is expensive, so in order to keep providing this resource, we have taken steps to prevent abuse by commercial parties, including placing technical restrictions on automated querying.

We also ask that you:

- + *Make non-commercial use of the files* We designed Google Book Search for use by individuals, and we request that you use these files for personal, non-commercial purposes.
- + *Refrain from automated querying* Do not send automated queries of any sort to Google's system: If you are conducting research on machine translation, optical character recognition or other areas where access to a large amount of text is helpful, please contact us. We encourage the use of public domain materials for these purposes and may be able to help.
- + *Maintain attribution* The Google "watermark" you see on each file is essential for informing people about this project and helping them find additional materials through Google Book Search. Please do not remove it.
- + *Keep it legal* Whatever your use, remember that you are responsible for ensuring that what you are doing is legal. Do not assume that just because we believe a book is in the public domain for users in the United States, that the work is also in the public domain for users in other countries. Whether a book is still in copyright varies from country to country, and we can't offer guidance on whether any specific use of any specific book is allowed. Please do not assume that a book's appearance in Google Book Search means it can be used in any manner anywhere in the world. Copyright infringement liability can be quite severe.

About Google Book Search

Google's mission is to organize the world's information and to make it universally accessible and useful. Google Book Search helps readers discover the world's books while helping authors and publishers reach new audiences. You can search through the full text of this book on the web at <http://books.google.com/>



Über dieses Buch

Dies ist ein digitales Exemplar eines Buches, das seit Generationen in den Regalen der Bibliotheken aufbewahrt wurde, bevor es von Google im Rahmen eines Projekts, mit dem die Bücher dieser Welt online verfügbar gemacht werden sollen, sorgfältig gescannt wurde.

Das Buch hat das Urheberrecht überdauert und kann nun öffentlich zugänglich gemacht werden. Ein öffentlich zugängliches Buch ist ein Buch, das niemals Urheberrechten unterlag oder bei dem die Schutzfrist des Urheberrechts abgelaufen ist. Ob ein Buch öffentlich zugänglich ist, kann von Land zu Land unterschiedlich sein. Öffentlich zugängliche Bücher sind unser Tor zur Vergangenheit und stellen ein geschichtliches, kulturelles und wissenschaftliches Vermögen dar, das häufig nur schwierig zu entdecken ist.

Gebrauchsspuren, Anmerkungen und andere Randbemerkungen, die im Originalband enthalten sind, finden sich auch in dieser Datei – eine Erinnerung an die lange Reise, die das Buch vom Verleger zu einer Bibliothek und weiter zu Ihnen hinter sich gebracht hat.

Nutzungsrichtlinien

Google ist stolz, mit Bibliotheken in partnerschaftlicher Zusammenarbeit öffentlich zugängliches Material zu digitalisieren und einer breiten Masse zugänglich zu machen. Öffentlich zugängliche Bücher gehören der Öffentlichkeit, und wir sind nur ihre Hüter. Nichtsdestotrotz ist diese Arbeit kostspielig. Um diese Ressource weiterhin zur Verfügung stellen zu können, haben wir Schritte unternommen, um den Missbrauch durch kommerzielle Parteien zu verhindern. Dazu gehören technische Einschränkungen für automatisierte Abfragen.

Wir bitten Sie um Einhaltung folgender Richtlinien:

- + *Nutzung der Dateien zu nichtkommerziellen Zwecken* Wir haben Google Buchsuche für Endanwender konzipiert und möchten, dass Sie diese Dateien nur für persönliche, nichtkommerzielle Zwecke verwenden.
- + *Keine automatisierten Abfragen* Senden Sie keine automatisierten Abfragen irgendwelcher Art an das Google-System. Wenn Sie Recherchen über maschinelle Übersetzung, optische Zeichenerkennung oder andere Bereiche durchführen, in denen der Zugang zu Text in großen Mengen nützlich ist, wenden Sie sich bitte an uns. Wir fördern die Nutzung des öffentlich zugänglichen Materials für diese Zwecke und können Ihnen unter Umständen helfen.
- + *Beibehaltung von Google-Markenelementen* Das "Wasserzeichen" von Google, das Sie in jeder Datei finden, ist wichtig zur Information über dieses Projekt und hilft den Anwendern weiteres Material über Google Buchsuche zu finden. Bitte entfernen Sie das Wasserzeichen nicht.
- + *Bewegen Sie sich innerhalb der Legalität* Unabhängig von Ihrem Verwendungszweck müssen Sie sich Ihrer Verantwortung bewusst sein, sicherzustellen, dass Ihre Nutzung legal ist. Gehen Sie nicht davon aus, dass ein Buch, das nach unserem Dafürhalten für Nutzer in den USA öffentlich zugänglich ist, auch für Nutzer in anderen Ländern öffentlich zugänglich ist. Ob ein Buch noch dem Urheberrecht unterliegt, ist von Land zu Land verschieden. Wir können keine Beratung leisten, ob eine bestimmte Nutzung eines bestimmten Buches gesetzlich zulässig ist. Gehen Sie nicht davon aus, dass das Erscheinen eines Buchs in Google Buchsuche bedeutet, dass es in jeder Form und überall auf der Welt verwendet werden kann. Eine Urheberrechtsverletzung kann schwerwiegende Folgen haben.

Über Google Buchsuche

Das Ziel von Google besteht darin, die weltweiten Informationen zu organisieren und allgemein nutzbar und zugänglich zu machen. Google Buchsuche hilft Lesern dabei, die Bücher dieser Welt zu entdecken, und unterstützt Autoren und Verleger dabei, neue Zielgruppen zu erreichen. Den gesamten Buchtext können Sie im Internet unter <http://books.google.com> durchsuchen.

UNIVERSITY OF CALIFORNIA
SAN FRANCISCO MEDICAL CENTER
LIBRARY



EX LIBRIS





ARCHIV

FÜR

KLINISCHE CHIRURGIE.

BEGRÜNDET VON

Dr. B. von LANGENBECK,
weil. Wirklichem Geh. Rath und Professor der Chirurgie.

HERAUSGEGEBEN

VON

DR. FRANZ KÖNIG,
Prof. der Chirurgie in Berlin.

DR. A. FREIH. VON EISELSBERG,
Prof. der Chirurgie in Wien.

DR. W. KÖRTE,
Prof. in Berlin.

DR. O. HILDEBRAND,
Prof. der Chirurgie in Berlin.

DREIUNDACHTZIGSTER BAND.

Mit 9 Tafeln und zahlreichen Textfiguren.

BERLIN, 1907.

VERLAG VON AUGUST HIRSCHWALD.

N.W. Unter den Linden No. 58.

PLANO TO VIEW
CORPORATION

Inhalt.

	Seite
I. Zur Casuistik der Bauchverletzungen durch stumpfe Gewalt. Von Dr. Berger	1
II. Zur Ligatur der Carotis communis. (Eine neue Methode zur Orientirung über eventuelle Circulationsstörungen.) Von Prof. Dr. Max Jordan	23
III. Fractura tuberositatis tibiae. (Mittheilungen aus dem Frederiks- berger Krankenhause in Kopenhagen. — Oberchirurg Kraft.) Von Jörgen Jensen. (Hierzu Tafel I und II.)	30
IV. Die Verrenkungsbrüche des Naviculare pedis und deren Folge- zustände. Von Dr. Carl Deutschländer. (Mit 6 Textfiguren und 2 Skizzen.)	58
V. Die anatom. Begründung der operat. Behandlung der Leisten- brüche. Von Privatdocent R. J. Wenglowski. (Mit 2 Text- figuren.)	69
VI. Die Schrumpfbilase und ihre Behandlung (Darmplastik). Von Prof. W. Kausch. (Mit 3 Textfiguren.)	77
VII. Beitrag zur Beeinflussung der Coli-Bactericidie des Menschenserums durch chirurgische Operationen. (Aus der Kgl. chirurg. Univers.- Klinik Berlin. — Director: weil. Sr. Exc. Wirkl. Geh.-Rath Prof. Dr. E. von Bergmann.) Von Dr. Ph. Bockenheimer	97
VIII. Die Behandlung der Fracturen des oberen und unteren Endes des Femur mittelst Extension. Von Prof. Bardenheuer. (Mit 5 Textfiguren.)	173
IX. Die Polyposis intestini und ihre Beziehung zur carcinomatösen Degeneration. (Aus der chirurgischen Universitätsklinik zu Göttingen. — Director: Geh.-Rath Braun.) Von Privatdocent Dr. Hans Doering. (Mit 4 Textfiguren.)	194
X. Stichverletzung der Lunge. Naht. Heilung. (Aus der chirur- gischen Abtheilung des Allerheiligen-Hospitals zu Breslau. — Primärarzt: Prof. Alexander Tietze.) Von Dr. Victor E. Mertens. (Mit 1 Textfigur.)	228
XI. Ueber die Entstehung tuberculöser Darmstricturen. Von Prof. Dr. Otto Busse. (Hierzu Tafel III und IV.)	236

	Seite
XII. Ueber die Torsion des grossen Netzes. Von Dr. Adler. (Mit 1 Textfigur.)	250
XIII. Die Spontanlösung der ypsilonförmigen Knorpelfuge. (Aus der Königsberger chirurgischen Universitätsklinik des Prof. Dr. Erich Lexer.) Von Dr. Paul Frangenheim. (Mit 1 Textfigur.)	263
XIV. Traumatische Heterotopie des Rückenmarks. (Aus der chirurg. Universitätsklinik zu Göttingen. — Director: Geh.-Rath Braun.) Von Privatdocent Dr. Adolf Jenckel. (Mit 6 Textfiguren.)	275
XV. Ueber eine neue plastische Operation der Phimose. (Aus der böhmischen chirurgischen Klinik des Professor Dr. O. Kukula in Prag.) Von Dr. St. Tobiášek. (Mit 7 Textfiguren.)	302
XVI. Die Pharyngotomia suprahyoidea transversa als Voroperation zur Entfernung von Nasenrachmentumoren nebst Mittheilung von Fällen temporärer Resection beider Oberkiefer nach Kocher. (Aus der Grazer chirurgischen Klinik. — Vorstand: Prof. v. Hacker.) Von Dr. Max Hofmann. (Mit 3 Textfiguren.)	308
XVII. Kleinere Mittheilungen.	
1. Ein Hilfsmittel zur schnellen Ausführung der Craniotomie. Von Prof. Dr. Küster. (Mit 3 Textfiguren.)	333
2. Zur Behandlung der Schenkelhalsbrüche. (Aus der orthopäd. Heilanstalt des San.-Rath Dr. A. Schanz in Dresden.) Von A. Schanz. (Mit 2 Textfiguren.)	336
XVIII. Zur Pathologie und Therapie der Proktitis purulenta und ulcerosa. (Aus der chirurg. Abtheilung des Städt. Krankenhauses am Urban zu Berlin. — Director: Geh.-Rath Prof. Dr. Körte.) Von Dr. Ernst Ruge	341
XIX. Die ideale Operation des arteriellen und des arteriell-venösen Aneurysma. (Aus der Königl. chirurgischen Universitätsklinik zu Königsberg i. Pr.) Von Erich Lexer.	459
XX. Brucheinklemmung, complicirt durch Thrombose der Vena mesaraica superior. Von Prof. Dr. Roman von Baracz	478
XXI. Zur Transplantation von Organen mittelst Gefässnaht. (Aus der chirurgischen Universitätsklinik in Breslau.) Von Privatdocent Dr. Rudolf Stich. (Mit 4 Textfiguren.)	494
XXII. Lungencomplicationen nach Aethernarkosen. Von Dr. Offergeld. (Mit 7 Textfiguren.)	505
XXIII. Die Verwendbarkeit des Unterdruckverfahrens bei der Herzchirurgie. Von Dr. Sauerbruch. (Mit 2 Textfiguren.)	537
XXIV. Zur Frage der Behandlung subcutaner Nierenverletzungen. (Aus der chirurg. Abtheilung des Städt. Krankenhauses am Urban zu Berlin. — Director: Geh.-Rath Prof. Dr. Körte.) Von Dr. Alfred Frank	546
XXV. Nadelstichverletzung des rechten Herzventrikels und Vorhofs. Naht. Heilung. (Aus der chirurg. Klinik zu Jena. — Director:	

	Seite
Geh.-Rath Prof. Dr. Riedel.) Von Dr. Thiemann. (Mit 2 Textfiguren.)	565
XXVI. Zur Technik der Uranoplastik. (Aus dem Rudolfinerhause in Wien-Döbling.) Von Dr. Ludwig Moszkowicz. (Mit 7 Textfig.)	572
XXVII. Die Entwicklung der Lungenchirurgie. Von Professor Dr. Th. Gluck. (Mit 5 Textfiguren).	581
XXVIII. Acute gelbe Leberatrophie im Gefolge der Chloroformnarkose. (Aus der Kgl. chirurgischen Universitäts-Klinik Berlin. — Director: weiland Se. Excellenz Wirkl. Geh.-Rath Professor Dr. E. v. Bergmann.) Von Dr. med. N. Guleke	602
XXIX. Ueber Divertikel und circuläre Narben der Speiseröhre. Von Professor Dr. Küster. (Mit 1 Textfigur.).	613
XXX. Peritonitis chronica fibrosa incapsulata. (Aus der chirurgischen Facultätsklinik des Professor W. J. Rasumowsky in Kasan.) Von Dr. P. J. Owtschinnikow	623
XXXI. Beitrag zur endothorakalen Oesophaguschirurgie. (Aus der chirurgischen Abtheilung der Städtischen Krankenanstalt Magdeburg - Sudenburg.) Von Prof. Dr. W. Wendel. (Mit 2 Textfiguren.).	635
XXXII. Kleinere Mittheilungen.	
1. Coxa vara tuberculosa. (Aus der Königl. chirurg. Universitätsklinik weiland Sr. Excellenz des Herrn Wirkl. Geh.-Rath v. Bergmann in Berlin.) Von Rudi Bally. (Mit 2 Textfiguren.)	648
2. Ein einfacher Hebeapparat. Beitrag zur Bauchchirurgie. Von Prof. Dr. Schultze. (Mit 4 Textfiguren.)	652
3. Mittheilung zu der Arbeit von Prof. Graser (dieses Archiv. Bd. 80. S. 349). Von Dr. F. Purpura	658
XXXIII. Ueber abdominale Radicaloperationen bei eitrigen Adnexerkrankungen. (Aus der chirurg. Abtheil. des Kaiser Franz Josephs-Krankenhauses in Mähr.-Ostrau. — Primararzt: Dr. F. Neugebauer.) Von Dr. Leopold Klein	661
XXXIV. Zur Chirurgie des Herzens und des Herzbeutels. Von Prof. Dr. L. Rehn. (Mit 4 Textfiguren.)	723
XXXV. Ueber Versuche mit einem neuen Mittel für Inhalationsnarkose (Dioform). Von Dr. Villinger	779
XXXVI. Zur Totalexstirpation von Pankreascysten. (Aus der chirurgischen Universitätsklinik zu Kiel. — Prof. Helferich.) Von Dr. Rudolf Göbell	784
XXXVII. Luxatio ossis lunati. Von Professor Dr. Kr. Poulsen. (Mit 4 Textfiguren.)	801
XXXVIII. Zur Chirurgie des Herzbeutels. Von Professor Gluck. (Mit 6 Textfiguren.)	827
XXXIX. Zwergwuchs in Folge prämaturer Synostose. (Aus der Kgl. chirurgischen Universitäts-Klinik Berlin. — Director: weiland	

	Seite
Se. Excellenz Wirkl. Geh.-Rath Professor Dr. E. v. Bergmann.) Von Dr. med. N. Guleke. (Hierzu Tafel V.)	835
XL. Ueber Atresia ani et communicatio recti cum parte prostatica urethrae (Atresia ani urethralis) und über multiple Darmatresien und Stenosen. Von Dr. H. Stettiner. (Mit 3 Textfiguren.) .	842
XLII. Ueber Schiefhalsbildung und Wirbelsäuleverkrümmungen bei dyspnoëtischen Strumen. (Aus der Züricher chirurgischen Klinik. — Director: Prof. Dr. Krönlein.) Von Dr. Karl Henschen	860
XLIII. Die rechtsseitige Hernia duodeno-jejunalis. (Aus der chirur- gischen Klinik zu Halle a. S. — Director: Geh.-Rath Prof. Dr. v. Bramann.) Von Professor Dr. F. Haasler. (Mit 2 Text- figuren.)	877
XLIII. Kleinere Mittheilungen. Zur Casuistik der Hernia obturatoria incarcerata. Von Dr. M. Grüneisen	901
XLIV. Ueber Knorpelnekrose. Von Dr. A. Martina	905
XLV. Der retroperitoneale Abscess im Zusammenhang mit den Er- krankungen der Gallenwege. Von Prof. Dr. Sprengel. (Mit 4 Textfiguren.)	928
XLVI. Zur Frage der Knoencysten und der Ostistis fibrosa v. Reck- linghausen's. (Zugleich Erwiderung auf die gleichlautende Arbeit H. v. Haberer's in Band 82 dieser Zeitschrift.) (Aus der chirurg.-orthopäd. Privatklinik von Dr. Gaugele, früher San.-Rath Dr. Köhler, und dem patholog.-bakteriologischen Laboratorium des Königl. Krankentifts in Zwickau i. S.) Von Dr. K. Gaugele. (Hierzu Tafel VI und 4 Textfiguren.) . . .	953
XLVII. Erfahrungen mit der Füllung von Knochenhöhlen mit Jodoform- Wallratgemisch. (Aus der ersten chirurgischen Abtheilung des Allgem. Krankenhauses Eppendorf. — Oberarzt: Dr. Kümmell.) Von Dr. Kotzenberg	977
XLVIII. Nahschussverletzungen der Knochen. Von Generaloberarzt Her- hold. (Mit 16 Textfiguren.)	984
XLIX. Die arterielle Gefäßversorgung des S. romanum in ihrer Bedeu- tung für die operative Verlagerung desselben. Mittheilung über eine Anastomose bei Mastdarmstenosen (Sigmoideo-rectostomia externa). (Aus dem pathologischen Institut des Städt. Kranken- hauses am Urban. — Vorstand: Professor Dr. Benda.) Von Dr. Paul Manasse. (Hierzu Tafel VII.)	999
L. Zur plastischen Behandlung der Unterschenkelpseudoarthrosen. (Aus der Kgl. chirurg. Universitäts-Klinik Berlin. — Director: weiland Se. Excellenz Wirkl. Geh.-Rath Prof. Dr. E. v. Berg- mann.) Von Dr. Hermann Coenen. (Mit 16 Textfiguren.)	1011
LI. Ueber die blutige Behandlung subcutaner Fracturen des Ober- schenkels. Von Professor Dr. Fritz König	1032

LII. Eine Modification der Urethrotomia externa bei der Behandlung der Zerreibungen und Stricturen der männlichen Harnröhre. (Aus der chirurg. Abtheilung der kantonalen Krankenanstalt zu Aarau. — Chef: Director Dr. Heinrich Bircher.) Von Dr. Eugen Bircher. (Mit 1 Textfigur.)	1041
LIII. Ueber Cholecystectomy. (Aus der chirurg. Klinik zu Halle a. S. — Director: Geh.-Rath Prof. von Bramann.) Von Prof. Dr. F. Haasler. (Mit 1 Textfigur.)	1089
LIV. Ueber Meteorismus nach Bauchcontusionen. (Aus der chirurg. Klinik zu Leipzig. Von Privatdocent Dr. H. Heineke	1104
LV. Beiträge zur pathologischen Anatomie und Klinik des Gallensteinleidens. Von Dr. O. Ehrhardt. (Hierzu Tafel VIII und IX.)	1118



I.

Zur Casuistik der Bauchverletzungen durch stumpfe Gewalt.

Von

Dr. Berger,

Stabsarzt in Cosel.

Die vier nachfolgend beschriebenen, im Laufe eines Jahres von mir operirten Fälle von Bauchverletzung dürften auch für weitere Kreise einiges Interesse bieten. Fälle von operativem Vorgehen bei Milzverletzung sind zwar in den letzten Jahren recht zahlreich veröffentlicht worden, doch beweist eben diese Thatsache, dass sie noch immer der allgemeinen Beachtung für werth gehalten werden. Der zweite und dritte Fall sind Beispiele für die traumatische Entstehung der Cholecystitis, besonders der dritte Fall, in dem es sich um eine acut traumatische schwerste Entzündung der Gallenblase handelte, ist um so werthvoller, als in der chirurgischen Literatur ein gleicher Fall noch nicht beschrieben zu sein scheint. Der vierte Fall hat vielleicht mehr pathologisch-anatomisches Interesse, zeigt aber, welchen Schwierigkeiten die Diagnose der Bauchtumoren bisweilen begegnet und weist im Operationsbefund wie im Verlaufe Eigenthümlichkeiten auf, die seine Mittheilung rechtfertigen.

I. Milzruptur. Ectomie. Heilung.

Fall 1. S., 19jähr. Husar in Leobschütz, fiel in der Nacht vom 13. zum 14. 11. 06 in der Kasernenstube aus dem oberen Bett und schlug mit der linken Körperseite auf eine Schemelkante auf. Er legte sich wieder hin, schlief aber wegen heftiger Schmerzen wenig und meldete sich am nächsten Morgen krank, da er nur noch mit Mühe und unter Schmerzen athmen konnte. Er wurde sofort in das Lazareth aufgenommen.

Der kräftig gebaute Mann sieht auffallend blass aus, sein Gesichtsausdruck ist ängstlich, er athmet mühsam und unter Schonung der linken Seite, beim Liegen entspannt er die linksseitige Bauchmuskulatur durch Beugung des Rumpfes nach links und Anziehen der Beine. Auf der Höhe der IX. linken Rippe findet sich eine leichte Hautabschürfung, der linke Rippenbogen ist äusserst druckempfindlich. Der Puls schlägt 90mal in 1 Minute, ist regelmässig, aber klein und leicht zu unterdrücken. Herz und Lungen sind gesund. Der Bauch ist stark gespannt, eine Dämpfung nicht nachweisbar.

Im Laufe des Tages wurden die Schmerzen immer heftiger, die Blässe besonders der Schleimhäute nahm zu, der Puls wurde kleiner und schneller. 100—110, in der linken Bauchseite trat eine Dämpfung auf. Die Diagnose wurde mit grosser Wahrscheinlichkeit auf Milzverletzung gestellt. Als ich 10 Uhr Abends eintraf, war der Puls 120, regelmässig, sehr klein, der Leib stark gespannt, vorgewölbt, der Klopfeschall vorn überall laut tympanitisch, die Leberdämpfung verkleinert. Von der vorderen linken Axillarlinie nach hinten bestand völlige Dämpfung, während die rechte Seite bis zur Niere frei war. Dieses Verhältniss änderte sich auch bei Lagewechsel nicht. Der Bauch war überall, besonders aber in der Milzgegend sehr druckempfindlich. Der mit dem Katheter entleerte Urin war dunkelgelb, klar, frei von Blut. Die Operation wurde sofort — 11 Uhr Abends, also etwa 24 Stunden post trauma — vorgenommen.

Einstündige Chloroform-Aethernarkose. Schnitt in der Mittellinie vom Schwertfortsatz bis zum Nabel. Das Bauchfell wölbt sich vor und schimmert dunkelblau durch, beim Einschneiden strömt dunkelrothes Blut in sehr grosser Menge aus. Es wird ein Querschnitt längs des linken Rippenbogens angesetzt und die in Blutgerinnsel eingebettete Milz hervorgewälzt. Sie zeigt auf der convexen Seite einen langen Riss, aus dem es noch blutet. Bei Compression des Stieles steht die Blutung. Umschnüren desselben mit starken Seidenfäden. Auf isolirtes Unterbinden der Gefässe wird, um die Operation schnell zu Ende zu führen, verzichtet und die Milz unter Zurücklassung eines kleinen Restes, der das Abgleiten der Ligaturen verhindern soll, abgetragen. Ausräumung reichlicher Blutgerinnsel, Schluss der Bauchwunde mit Durchstichknopfnähten und Tamponade auf den Milzstiel. Verband. Kochsalzinfusion.

Am nächsten Morgen machte S. einen sehr hinfälligen Eindruck, Puls 140, kaum zu fühlen. Der Verband war mit blutig-wässriger Flüssigkeit durchtränkt, doch blutete es beim Abnehmen desselben nirgends. Trotz der grossen Blutarmuth und Schwäche erholte sich S. unter Kochsalzinfusionen und Excitantien langsam. Am 28. 11. wurden die Nähte entfernt, während die sehr fest sitzenden Tampons durch Wasserstoffsperoxyd langsam gelockert werden mussten. Die Umschnürungsfäden vom Milzstiel haben sich noch nicht abgestossen, doch ist S. jetzt — 8 Wochen post op. — wieder bei völlig normalem Befinden, Appetit und Stuhlgang sind gut, der Puls ist 76, kräftig, die Temperatur nicht erhöht, die Wunde bis auf den Winkel, aus dem die Fäden herausgeleitet sind, mit fester Narbe geschlossen. Nur sieht S. noch auffallend blass aus.

Ueber Milzverletzungen sind in den letzten Jahren zahlreiche Veröffentlichungen, casuistische Mittheilungen und zusammenfassende Arbeiten erschienen. Doch gelten über Diagnose, Indicationsstellung und Wahl der Operationsmethode noch immer dieselben Grundsätze, die in meiner im 68. Bande dieses Archivs erschienenen Arbeit: Die Verletzungen der Milz und ihre chirurgische Behandlung dargelegt sind.

Die Diagnose war im vorliegenden Falle mit ziemlich grosser Wahrscheinlichkeit zu stellen: Die allgemeinen Erscheinungen sprachen für eine Blutung in die Bauchhöhle, die localen wiesen auf die Milz als Quelle derselben hin. Sehr gut ausgeprägt war das von Pitts und Ballance zuerst beschriebene Symptom — die grosse, auch bei Lagewechsel ihre Stellung nicht verändernde Dämpfung in der Milzgegend. Die Geringfügigkeit des äusseren Befundes sprach nicht dagegen, auch ganz ohne äusserlich sichtbare Verletzungen können bekanntlich schwere Organläsionen durch stumpfe Gewalt zu stande kommen. Die unbedeutende Hautabschürfung auf der Höhe der IX. linken Rippe war für die Diagnose aber insofern werthvoll, als sie zeigte, dass der Angriffspunkt der Gewalt in der Milzgegend lag.

Ueber die Indication zur Operation konnte kein Zweifel sein, bei einer Verletzung, welche wie die Ruptur der Milz ohne Operation eine Sterblichkeit von 90—95 pCt. hat, ist die Laparotomie stets geboten. Aber auch wenn die Diagnose Milzruptur weniger klar war, drängte die in den letzten Stunden schnell zunehmende Anämie zur Operation. Wir schätzten die in die Bauchhöhle ergossene Blutmenge auf 3—4 l, der Patient war bereits so ausgeblutet, dass beim Durchschneiden der Bauchdecken kein Gefäss blutete. Dabei sickerte es aus dem Milzriss, wenn er auch grösstentheils durch Gerinnsel verstopft war, unaufhörlich weiter heraus. Der 8 cm lange Riss durchsetzte das Organ in seiner ganzen Dicke bis in den Hilus. Unter diesen Umständen war die Aussicht, dass die Blutung spontan zum Stehen kommen würde, sehr gering, es ist im Gegentheil zu verwundern, dass sie nicht schneller bedrohliche Dimensionen annahm. Trotz des tiefgehenden Risses waren etwa 12 Stunden nach der Verletzung noch keine deutlichen Zeichen einer inneren Blutung vorhanden, erst von da ab verschlechterte sich der Puls und das Aussehen des Patienten

schnell. Eine zweizeitige Entstehung, erst Zerreiſſung des Milzgewebes und Blutung unter die unverletzte Kapsel, dann Zerreiſſung auch dieser, war ebenso wie die vorläufige Compression durch Stauung von Blutgerinnseln in der aufgerollten Milzkapsel (Demoulin) unwahrscheinlich, da der Kapselriss dem Riss im Gewebe genau entsprach und die Kapsel nirgends von der Pulpa abgehoben war. Zutreffender scheint mir für den vorliegenden Fall die Annahme Riegers', dass der Shock der Verletzung zunächst eine Contractur der Gefässmuskulatur hervorrief, welche eine stärkere Blutung vorläufig verhinderte; erst mit dem Nachlassen der Shockwirkung hört der Gefässkrampf auf und die Blutung nimmt grössere Dimensionen an. Aehnlich erklärt Nötzel das vorläufige Sistiren der Blutung: das gerinnende Blut verstopft zunächst den Milzriss, das Gerinnsel ist aber nicht stark genug, um bei Zunahme der Herzkraft dem steigenden Blutdruck Widerstand zu leisten. Letztere Erklärung trifft besonders für die Fälle zu, in denen die Blutung erst einige Tage nach der Verletzung eintritt, für unseren Fall möchte ich der Annahme Rieger's die grösste Wahrscheinlichkeit zusprechen.

Von den gebräuchlichen Operationsmethoden wählte ich die Abbindung und Entfernung der verletzten Milz als sicherstes und schnellstes Verfahren. Nachdem die Ectomie sowohl der erkrankten als auch der bis auf die Verletzung gesunden Milz bereits in vielen Hunderten von Fällen ohne Schaden für die Gesundheit vorgenommen worden ist, kann in der Furcht vor etwa eintretenden Ausfallserscheinungen eine Contraindication gegen die Splenectomie nicht mehr gefunden werden. Nur bestehende Leukämie sowie das Vorhandensein sehr ausgedehnter Verwachsungen gelten als solche: erstere, weil die Entfernung der leukämischen Milz aus bisher unbekanntem Gründen stets zum Tode führte, letztere weil ausgedehnte Verwachsungen die Herausnahme des Organs erschweren, die Operation in die Länge ziehen und die Gefahr von Blutungen aus den durchtrennten Strängen herbeiführen. Abgesehen von diesen Fällen halte ich die Ectomie noch immer für das beste Verfahren und der Naht sowohl, als auch der Tamponade in der Sicherheit der Blutstillung entschieden überlegen. Ich stimme den Ausführungen Nötzel's, der der Ectomie im Gegensatze zu den beiden conservativen Methoden das Wort redet, durchaus bei, doch

hat auch die Naht der Milzwunde in passenden Fällen gute Resultate ergeben; Schäfer¹⁾ berechnet auf 11 Fälle von Milznaht bei Stich-Schnittverletzungen 9 Heilungen. Auch Terrier²⁾ empfiehlt sie bei leichteren Verletzungen, ebenso Kroner³⁾ und Linkenheld⁴⁾, obwohl dieser wie Lamarchia, der als erster die Milznaht ausführte, eine Nachblutung aus einem übersehenen Milzriss erlebte. Als unsicherstes Verfahren muss wohl die Tamponade gelten, berechtigt erscheint sie nur da, wo die Ectomie aus den oben genannten Gründen contraindicirt und die Naht wegen Brüchigkeit des Organs nicht ausführbar ist oder wenn bei ausgedehnten Zertrümmerungen der Milz und ihrer Nachbarorgane die allerschnellste Beendigung der Operation erwünscht ist. Noch sei ein Verfahren erwähnt, das Senn⁵⁾ an Hunden versucht hat und das er als marginale Quetschung der Milzwunde mit nachfolgender Naht bezeichnet. Durch langsam stärker werdenden Druck von Quetschzangen wird die Pulpa allmählich herausgedrückt und es bleibt nur die Kapsel und das bindegewebige Stroma, so dass sich die Milzwunde durch die Naht nunmehr gut und dauerhaft schliessen lässt. Beim Menschen hat dieses Verfahren meines Wissens noch keine Anwendung gefunden.

Für die Nachbehandlung sind Kochsalzinfusionen fast unentbehrlich, wir haben in ausgedehntestem Maasse davon Gebrauch gemacht. Auf eine andere Unterstützung der Nachbehandlung wies Fontoyront⁶⁾, der bei einer 28jährigen an Malaria leidenden Frau die zertrümmerte Milz sammt dem Pankreasschwanz exstirpirte und die Patientin nachher systematisch mit Chinin-Injectionen behandelte.

Blutuntersuchungen konnten in unserem Falle leider aus äusseren Gründen nicht ausgeführt werden, doch spricht für Verlangsamung der Regeneration des Blutes das blasse Aussehen des im übrigen wiederhergestellten Patienten. Schwellungen der peripheren Lymphdrüsen oder der Schilddrüse, wie sie bisweilen nach Splenectomien beschrieben worden sind, haben wir nicht beobachtet.

1) Schäfer, Beitr. z. klin. Chir. 1902. Bd. 86.

2) Terrier, Französ. Chirurgen-Congress. 1901.

3) Kroner, Dieses Archiv. 1905. Bd. 75.

4) Linkenheld, Deutsche med. Wochenschr. 1902. No. 27. Ver.-Beil.

5) Senn, Journal of the americ. med. assoc. 21. 11. 1908.

6) Fontoyront, Ref. Hildebrand's Jahresberichte. 1905. S. 920.

Zum Schluss möchte ich als Fortsetzung meiner im Jahre 1902 veröffentlichten Zusammenstellung¹⁾ der operativ behandelten Milzverletzungen einen Ueberblick über die bis heute mitgetheilten Resultate dieser Operationen geben. In der erwähnten Veröffentlichung sind 127 Fälle mit 41 pCt. Mortalität zusammengestellt, denen sich aus der Literatur der letzten 5 Jahre weitere 114 Fälle mit 71 = 62,3 pCt. Heilungen und 43 = 37,7 pCt. Todesfällen anschliessen. Für sämtliche 241 Fälle ergeben sich folgende Zahlen, wobei die in Klammern stehenden die Zahlen meiner früheren Zusammenstellung bedeuten. Es sind operativ behandelt worden:

168 (90) Rupturen	mit 66 (39) = 39,3 pCt. (43,3 pCt.) Todesfällen,
43 (18) Schussverletzg.	„ 24 (11) = 55,8 „ (61,1 „) „
30 (19) Stich-Schnittverl.	„ 5 (2) = 16,7 „ (10,5 „) „
<hr/>	
Sa. 241 (127) Milzverletzungen	mit 94 (52) = 39,0 pCt. (41,0 pCt.) Todesfällen.

Die Resultate der Operation sind also nicht wesentlich — im Ganzen um 2 pCt. — besser geworden, sei es, dass mit dem Fortschreiten der Bauchchirurgie häufiger bei hoffnungslosen Fällen der Versuch der Rettung durch die Laparotomie gemacht wird — dafür könnte die grosse Zahl der sehr bald nach der Operation an Anämie oder im Shock gestorbenen Patienten als Beweis herangezogen werden — sei es, dass die Grenzen unseres Könnens vorläufig erreicht sind und wir nicht vermögen, die den Operirten drohenden Gefahren, hauptsächlich Peritonitis und Pneumonie, fernzuhalten. Neben den vier genannten Todesursachen finden wir seltener chronisch eiterige Processe, subphrenische Abscesse und purulente Pleuritiden angegeben, in einem Falle von Brewer (Annals of surg. 1902. August.) starb der Patient, ein Knabe, der kurz vorher Typhus gehabt hatte, an einem Typhusrecidiv.

Die Ergebnisse der drei hauptsächlichsten Operationsmethoden, Ectomie, Naht und Tamponade, gehen aus folgender Tabelle hervor:

I. Splenectomie.

135 (67) Rupturen	mit 51 (29) = 37,8 pCt. (43,3 pCt.) Todesfällen,
15 (6) Schussverletzg.	„ 6 (4) = 40 „ (66,7 „) „
8 (7) Stich-Schnittverl.	„ 2 (2) = 25 „ (28,6 „) „
<hr/>	
Sa. 158 (80) Fälle	mit 59 (35) = 37,3 pCt. (43,7 pCt.) Todesfällen.

¹⁾ Berger, Dieses Archiv. 1902. Bd. 68.

II. Splenorrhaphie.

8 (2) Rupturen	mit 3 (1) = 37,7 pCt. (50 pCt.) Todesfällen,
6 (2) Schussverletzg.	„ 2 (1) = 33,3 „ (50 „) „
17 (10) Stich-Schnittverl.	„ 2 (0) = 11,8 „ (0 „) „
Sa. 31 (14) Fälle	mit 7 (2) = 22,6 pCt. (14,3 pCt.) Todesfällen.

III. Tamponade.

8 (6) Rupturen	mit 2 (1) = 25 pCt. (16,7 pCt.) Todesfällen,
9 (3) Schussverletzg.	„ 5 (0) = 55,6 „ (0 „) „
4 (1) Stich-Schnittverl.	„ 1 (0) = 25 „ (0 „) „
Sa. 21 (10) Fälle	mit 8 (1) = 38,1 pCt. (10 pCt.) Todesfällen.

Während demnach die Resultate der Ectomie eine kleine Besserung um 6—7 pCt. erfahren haben, sind die der Naht und besonders der Tamponade anscheinend erheblich schlechter geworden. Doch sind wohl die Zahlen noch zu klein, um bindende Schlüsse zu gestatten, auch darf bei der Beurtheilung der Erfolge der Tamponade die schon erwähnte Thatsache nicht ausser Acht gelassen werden, dass gerade in den schwersten und aussichtslosesten Fällen zur schnelleren Beendigung der Operation die Tamponade Anwendung findet.

II. Traumatische Cholecystitis. Cystostomie. Heilung.

Zwei Fälle: In dem einen entwickelte sich nach einem sehr heftigen Trauma eine chronische Cholecystitis, in dem anderen nach weniger gewaltsamer Verletzung eine Cholecystitis acutissima. Beide gingen in Heilung aus.

Fall 2. J., 22jähriger Gefreiter in Grottkau. Der bisher stets gesunde Mann stürzte am 27. 4. 06 auf dem Truppenübungsplatz Neuhammer mit dem Pferde, wurde 50 m weit geschleift und erhielt mehrere Hufschläge gegen die rechte Bauchseite. Er hatte anfangs so heftige Schmerzen, dass er nicht gehen konnte, doch war objectiv kein Befund zu erheben. Später wurden die Schmerzen geringer, traten auch zeitweise ganz zurück, kamen aber bei jeder Anstrengung wieder, ohne dass aber jemals ein objectiver Befund zu erheben war. Schliesslich traten Anfälle auf mit sehr starken Schmerzen in der Lebergegend, Erbrechen, leichter Gelbsucht und kleinen Temperatursteigerungen. Am 22. 6. wurde J. zur Beobachtung und Behandlung in das Garnisonlazareth Neisse verlegt, nachdem kurz vorher ein besonders heftiger Schmerzanfall mit peritonitischen Reizerscheinungen dagewesen war.

Befund am 22. 6. 06: Der grosse, kräftig gebaute Mann ist an Haut und Bindehäuten deutlich icterisch, die sehr heftigen kolikartigen Schmerzen sind

auf der Eisenbahnfahrt hierher geschwunden. Puls 72, Temp. 37,6°. Der Unterleib ist leicht aufgetrieben, die Lebergegend druckempfindlich, die Leberdämpfung überragt nicht den Rippenbogen, doch fühlt man unterhalb desselben eine undeutliche Resistenz, die besonders druckempfindlich sein soll. Der Stuhl ist angehalten, der Urin enthält Spuren von Gallenfarbstoff, kein Eiweiss, keinen Zucker.

Unter Bettruhe, flüssiger Diät und Abführmitteln schwanden subjectiv und objectiv alle Erscheinungen, traten aber wieder auf, sobald er ein paar Stunden ausser Bett zubrachte. Dies wiederholte sich in der 4wöchigen Beobachtungszeit mehrmals, leichter Icterus wurde dabei zweimal beobachtet. Eine Magenaufblähung liess am Magen nichts Krankhaftes erkennen, eine Darmeingiessung von 3 Litern rief spannende Schmerzen hervor, der Dickdarm füllte sich schnell und gleichmässig, ohne Hemmung. Nachdem am 16. und 17. 7. wieder ein Anfall sehr heftiger Schmerzen mit leichtem Icterus und Temperatur bis 38,4° dagewesen war, gab J. seine Zustimmung zur Operation. Die Diagnose war auf Gallensteine oder Verwachsungen am Gallensystem mit recidivirender Cholecystitis gestellt.

19. 7. 06. Operation. Gute Chloroformnarkose. Winkelschnitt in Mittellinie und quer durch Musc. rectus. Es finden sich einige strangartige Verwachsungen zwischen Netzhaut und vorderer Bauchwand und eine feste Adhäsion zwischen unterem Leberrand und Bauchwand, die gelöst werden. Die Leber sieht im Uebrigen gesund aus, die Gallenblase ist lang und schlaff, mässig gefüllt, an ihrer unteren Fläche mit dem Dickdarm verwachsen. Diese ziemlich tief sitzende Verwachsung ist straff und fest, ihre Lösung gelingt mit einiger Mühe. Nunmehr ist der Hals der Gallenblase, sowie Cysticus, Choledochus und Hepaticus gut abzutasten; ein Stein ist in ihnen nirgends zu fühlen. Nach sorgfältiger Tamponade der Umgebung Eröffnung der Gallenblase. Ihre Schleimhaut ist etwas geröthet und geschwollen, sie enthält getrübte, schmutzig braungrüne Galle in reichlicher Menge, Steine sind auch mit der Sonde nirgends zu fühlen. Da der Patient trotz der sehr guten Narkose auf jedes Manipuliren am Lig. hepato-duodenale mit Pressen und Drängen reagirt, wird auf die Ectomie verzichtet, die Gallenblase in den äusseren Wundwinkel eingenäht und ein Gummirohr in ihr befestigt. Schluss der übrigen Wunde durch Etagennähte, Tamponade, Verband. Noch während der Operation fliesst Galle aus dem Rohr.

Der Verlauf war fieberfrei und völlig ungestört. Der Gallenfluss betrug bis zu 150 g täglich, dabei war der Stuhlgang stets gut gefärbt. Die angelegte Fistel verkleinerte sich bis zu einem Loch wie mit der feinsten Stecknadel gestochen, blieb aber dann unverändert, so dass dauernd ein Theil der Galle in den Verband floss, der beinahe täglich gewechselt werden musste. Fester Verschluss der Fistelöffnung durch einen Holzpfropf wurde ohne Beschwerden ertragen; der Stöpsel blieb bis zu 3 Tagen liegen, es floss dann alle Galle in den Darm. Entfernte man aber den Stöpsel wieder, so entstand das alte Bild. Das Stöpsel-Experiment wurde mehrmals mit gleichem Erfolge wiederholt, leider auch mit gleichem Misserfolge, insofern die Fistel nie ganz heilte. Der

Versuch, sie durch die Naht zu verschliessen, misslang ebenfalls. Einige Tage hielten die Nähte dicht, dann lockerten sie sich und die Fistel war wieder da. Schliesslich schloss sie sich etwa $4\frac{1}{2}$ Monate post operationem von selbst.

Fall 3. P., 47jährige Arbeiterfrau in Reinsohdorf, glitt am 24. 1. 07 abends aus, während sie zwei Eimer über den Hof trug, und fiel mit der rechten Bauchseite auf die Kante des einen Eimers. Sie arbeitete noch etwa 1 Stunde, bis die Schmerzen sie zwangen, sich zu Bett zu legen. Der herbeigerufene Colleague fühlte am nächsten Tage einen länglichen, beweglichen Tumor in der rechten Bauchseite bei sonst gutem Allgemeinbefinden der Frau. Am 26. 1. traten jedoch peritonitische Erscheinungen auf, Stuhl und Blähungen sistirten. Der Leib wurde aufgetrieben und schmerzhaft, die Frau erbrach, die Temperatur stieg auf 39° , der Puls auf 120, war leidlich gespannt und regelmässig. Der locale Befund war durch die Tympanie gegen den Befund vom vorigen Tage etwas verändert, der Tumor war nicht mehr deutlich durchzufühlen, man konnte nur eine undeutliche Resistenz feststellen, der Sohll war überall tympanitisch, doch fühlte die aufgelegte Hand rechts oberhalb des Nabels weiches peritonitisches Reiben. Ueber die Art der intraperitonealen Verletzung war mit Sicherheit nichts zu sagen. Doch drängte die beginnende Peritonitis zur Operation, die noch in der Nacht vorgenommen wurde.

Längsschnitt am äusseren Rectusrand oberhalb und rechts vom Nabel. Beim Durchschneiden des Bauchfells fliesst viel trüb-seröse Flüssigkeit aus. Im oberen Wundwinkel stellt sich ein gelbweiss aussehender, glatter, länglicher Tumor ein, der nach oben in die Leber überzugehen scheint. Die gelbweisse Färbung verschwindet beim Darüberwischen und zeigt sich als dicker, eitrig-fibrinöser Belag eines blaurothen Tumors. Mit ihm ist im unteren Umfang Netz verklebt, auch dieses zeigt den gleichen Belag wie der Tumor, der aus seinen Verwachsungen mit dem Netz und einer daruntergelegenen mit dem Dünndarm gelöst wird. Nach Abschluss der Umgebung wird der deutlich schwappende Tumor punctirt, wobei sich reichlich trüb-seröse Flüssigkeit entleert. Sodann wird er gespalten und mit Kornzange und scharfem Löffel ausgeräumt; er enthält, in dicken grünen Eiter eingebettet, 12 facettirte Gallensteine von der Grösse etwa einer halben Kirsche. Damit war auch der letzte Zweifel, dass es sich um die Gallenblase handele, beseitigt. Die Schleimhaut derselben war stark gewulstet und, wie ihre Aussenseite, blau-roth verfärbt, die Wandung im ganzen stark verdickt. Nach gründlicher Ausräumung wird die Gallenblase, da die Ectomie bei der bestehenden schweren Entzündung ausgeschlossen ist, in den oberen Wundwinkel eingenäht und ein Gummirohr in ihr befestigt. Die untere Fläche der Gallenblase wird tamponirt und die übrige Bauchwunde durch Durchstichknopfnähte geschlossen. Verband. Als die Frau im Bett liegt, fliesst Galle aus dem Rohr.

Der Verlauf war völlig ungestört. Als nach 14 Tagen die Nähte entfernt wurden, liessen sich noch 5 Gallensteine von der oben beschriebenen Beschaffenheit entdecken und herausnehmen. Die ausfliessende Galle war zunächst noch trübe, wurde aber unter regelmässigen Spülungen immer klarer; nach 39 Tagen war die Heilung beendet.

Auf wiederholtes Befragen hat die Frau immer wieder angegeben, dass sie niemals in ihrem arbeitsreichen Leben irgend welche Kolikschmerzen, Magenkrampf oder etwas Aehnliches gehabt habe.

Die beiden Fälle sind classische Beispiele für die traumatische Entstehung der Cholecystitis in der leeren und in der Steine enthaltenden Gallenblase; sie zeigen gleichzeitig, wie verschieden je nach dem Grade der Entzündung und nach der Schwere der Infection das Krankheitsbild der Cholecystitis sein kann. Die Cholecystitis tritt meist in der steinhaltigen Gallenblase auf, sie ist gewöhnlich die erste, häufig die einzige Erscheinungsform der Cholelithiasis, bei steinfreier Gallenblase wird sie seltener gefunden. Ihr Beginn ist meist schleichend, ganz leichten, schnell vorübergehenden Schmerzattaquen folgen immer schwerer werdende Koliken von längerer Dauer, seltener setzt sie acut ein. Sie entsteht durch das Eindringen von Bacterien in die Gallenblasenschleimhaut, die dadurch in entzündlichen Zustand versetzt wird, anschwillt und ein je nach dem Grade der Infection verschiedenes, schleimiges, mehr oder weniger eitriges, bei schwerer Entzündung übelriechendes Secret absondert, das sich der Galle beimengt. Sind die Gallengänge offen, so fließen die Entzündungsproducte in den Darm ab, die entzündete Gallenblase ist als schmerzhaft Resistent undeutlich fühlbar; ist dagegen der Cysticus durch Steine, Adhäsionen oder Schleimhautschwellung verlegt, so staut sich das Secret, es entsteht ein mehr oder weniger grosser Tumor der Gallenblase, der, wenn der Cysticus wieder wegsam wird, plötzlich verschwinden kann. Bei anhaltendem Verschluss kann ein Hydrops der Gallenblase entstehen oder die Gallenblase schrumpft um die in eingedickten Eiter eingebetteten Steine. Bei schwerer Infection greift die Entzündung auf den Peritonealüberzug der Gallenblase über und es kommt zu localer, unter Umständen auch allgemeiner Peritonitis, zu Verklebungen mit den Nachbarorganen und Durchbrüchen in diese oder in die freie Bauchhöhle.

Kehren wir zu unseren Fällen zurück und versuchen wir uns die Entstehung der Cholecystitis durch das Trauma zu erklären. Unser erster Patient (Fall 2) hatte eine steinfreie und wie wir nach der Vorgeschichte annehmen dürfen, vollkommen gesunde Gallenblase mit sterilem Inhalt. Es bestehen zwei Möglichkeiten, das Eindringen von Entzündungserregern in die Gallenblase zu erklären.

Entweder fanden sie während einer durch das Trauma hervorgerufenen vorübergehenden Lähmung der Gallenblasenmusculatur den Weg vom Darm bezw. dem Choledochus, der stets in seinen unteren Abschnitten Bacterien der Darmflora beherbergt, durch den Cysticus in die Gallenblase oder das Trauma schuf erst die Vorbedingungen, welche das spätere Eindringen von Bacterien ermöglichten. Es ist bekannt, dass Traumen, welche den Unterleib treffen, zu Verwachsungen, peritonealen Verklebungen zwischen Organen desselben führen können. Deshalb ist es berechtigt, die bei der Operation gefundenen Adhäsionen zwischen vorderer Bauchwand einerseits und Leberrand und Netz andererseits, sowie zwischen Gallenblase und Dickdarm als Folgen der erlittenen Hufschläge aufzufassen. Dieser letztgenannten Verwachsung, die an der Gallenblase ziemlich tief ansetzte, kommt die grösste Bedeutung zu. Bei der Peristaltik des Darmes, bei den verschiedenen Füllungsständen der Gallenblase verursacht sie Zerrungen und Abknickungen des Organs, die den Abfluss der Galle behindern. Die Gallenblase füllt sich stärker, ihre Wandung wird gedehnt und die Dehnung ruft Schmerzen hervor, bis endlich die Musculatur den Widerstand zu überwinden und die angestaute Galle in den Darm zu treiben im Stande ist. Die immer wiederholten Dehnungen erschlaffen schliesslich die Gallenblasenwand mehr und mehr, die Ueberwindung des Widerstandes erfolgt immer später und die Beschwerden steigern sich von Anfall zu Anfall. Schliesslich ist die Gallenblasenwandung so schlaff geworden, dass sie ausser Stande ist, sich völlig zusammenzuziehen, so dass nicht mehr alle Galle entleert wird und ständig ein Rest in der Gallenblase bleibt. In dieser Residualgalle siedeln sich vom Choledochus her Keime an und inficiren sie. So wird der Inhalt schlaffer Gallenblasen, auch wenn sie steinfrei sind, meist keimbaltig getroffen. Jetzt bedarf es nur noch einer Gelegenheitsursache, um die in der Gallenblase befindlichen Bacterien in die Schleimhaut eindringen zu lassen. Wann und wie das geschehen ist, darüber giebt die Krankengeschichte keinen Aufschluss. Es kann sein, dass das Trauma selbst Verletzungen der Gallenblasenschleimhaut setzte und dass die Infection erfolgte, bevor diese geheilt waren. Als wir den Kranken zur Beobachtung bekamen, war das Krankheitsbild der Cholecystitis vollkommen ausgebildet, der nicht nothwendig dazu gehörende Icterus erleichterte die Diagnose.

Die Indication zur Operation war durch die völlige Arbeitsunfähigkeit des Mannes gegeben. So oft wir ihn aufstehen liessen — dabei sinkt der Fundus der Gallenblase nach unten und es vergrössert sich die Abknickung des Organs, so dass die Entleerung auch dadurch erschwert wird — traten Anfälle auf. Wie stark die Schmerzen dabei gewesen sein müssen, das zeigte sich nach der Operation, wie der sehr ruhige und verständige Mann die doch gewiss nicht geringen Schmerzen der Laparotomie als unbedeutend gegen das, was er früher ausgestanden habe, bezeichnete.

Als Operationsmethode hätte ich die Ectomie der Cystostomie vorgezogen, doch war es trotz der im Allgemeinen guten Narkose nicht möglich in der Tiefe zu arbeiten, wir mussten uns deshalb mit der Cystostomie begnügen. Die in der Gallenblase enthaltene Galle war trübe, die Schleimhaut chronisch entzündlich verändert, die blosse Lösung der Verwachsungen hätte wohl nicht genügt, die Beschwerden zu beseitigen. Man muss in solchen Fällen die Gallenblase drainiren, um neue Stauungen der entzündlichen Secrete zu verhüten und sich den Zugang zur Ausführung von Spülungen offen zu halten.

Die Operation wurde gut überstanden, der Verlauf war nur durch die Entstehung einer Gallenblasenfistel getrübt, die lange allen Versuchen, sie zu schliessen trotzte, schliesslich aber sich von selbst schloss. Wodurch sie bedingt wurde, ist nicht mit Sicherheit zu sagen; da fester Verschluss der Oeffnung mittels Holzstöpsels mehrere Tage lang ohne Beschwerden vertragen wurde, musste der Weg durch Cysticus und Choledochus durchgängig sein. Man konnte deshalb, da der Patient mit einem neuen grösseren Eingriff nicht einverstanden war, unbedenklich die spontane Heilung abwarten, die allerdings erst nach $4\frac{1}{2}$ Monaten eintrat.

Bei der Patientin P. (Fall 3) lagen die Verhältnisse anders: ihre Gallenblase enthielt Steine und da die bei der Entleerung des Organs zwischen den Steinen zurückbleibende Residualgalle stets keimhaltig gefunden wird, so waren die Vorbedingungen für die Entstehung einer Cholecystitis gegeben. Allerdings bestand dieser Zustand schon seit Jahren, ohne ihr je Beschwerden gemacht zu haben, und hätte ohne das Trauma bis zu ihrem Tode bestehen können. Die Steine befanden sich im Stadium der Latenz, sie lagen mit den abgerundeten Flächen nach aussen zu einem festen

Conglomerat gefügt, das weder durch scharfe Ecken und Kanten die Schleimhaut reizte und verwundete, noch den Cysticus verlegte. Die Verletzung änderte das Bild mit einem Schlage: Das Steinconglomerat zerfiel, zwischen ihm und der Eimerkante wurde die Schleimhaut gequetscht, ein Stein fiel in den Hals der Gallenblase. Durch die beschädigte Stelle der Schleimhaut drangen die Bacterien in sie ein und versetzten sie in den Zustand der Entzündung, die durch die Reizung seitens der scharfen Ecken und Kanten der Steine sich steigerte. Die Schleimhaut schwoh an und umschloss dabei den in den Hals der Gallenblase gerutschten Stein. Damit war der Cysticus verlegt und die entzündlichen Secrete mussten sich in der Gallenblase stauen, die Dehnung ihrer entzündeten Wandung rief heftige Schmerzen hervor und das Organ wurde als länglicher, beweglicher, sehr empfindlicher Tumor tastbar. Dieses Stadium war schon am nächsten Tage erreicht, es hätte bei leichterem Infection einige Tage bestehen bleiben können, bis entweder mit dem Nachlassen der Entzündung der Cysticus wieder wegsam wird oder nach dem gänzlichen Erlöschen der Infection der Eiter sich eindickt und die Gallenblase schrumpft. Hier breitete sich die Entzündung aber schnell aus, griff durch alle Schichten der Gallenblasenwandung auf das Peritoneum über; dicker gelb-eitriger Belag auf der Gallenblase und dem benachbarten Netz und frische Verklebungen zwischen beiden zeigten die locale, Tympanie und ein reichlicher trüb-seröser Erguss die beginnende allgemeine Peritonitis an. Soweit hatte sich das Krankheitsbild in zweimal 24 Stunden entwickelt, als es durch die Operation unterbrochen wurde. Ohne diese war eine diffuse eitrig Peritonitis mit Sicherheit zu erwarten und der Ausgang konnte nicht zweifelhaft sein.

Die Indication war gegeben und die Operation wurde noch in der Nacht auf dem Lande, aber unter günstigen äusseren Bedingungen — geräumiges Zimmer des Gutshauses, elektrisches Licht — vorgenommen. Die Ectomie der im Zustande schwerster Entzündung befindlichen Gallenblase war nicht möglich, sie wurde entleert und drainirt und da weitere Verletzungen nicht zu finden waren, die Bauchwunde bis auf eine kleine Stelle, aus der das Rohr, die Fäden und die die Gallenblase umgebenden Tampons herausgeleitet waren, geschlossen. Gleich nach der Operation floss

aus dem eingenähten Rohr Galle ab. Der Verlauf war bis auf die kleine Stichkanalleitung, die wohl auf die Beschmutzung der Naht durch ausfliessende infectiöse Galle zurückzuführen ist, völlig ungestört. Bei der Herausnahme des Rohres wurden noch 5 Steine entfernt, die trotz Sondirung und Palpation bei der Operation unentdeckt geblieben waren. Am 39. Tage war die Heilung beendet, die Operationswunde mit fester Narbe geschlossen.

Um noch kurz auf anderweitige Beobachtungen von traumatischer Cholecystitis einzugehen, so sind die Fälle, in denen, wie in unserem ersten Fall ein die nicht steinhaltige Gallenblase treffendes Trauma cholecystitische Erscheinungen hervorrief, selten. Häufiger finden wir in der Litteratur über Cholelithiasis die Bemerkung, dass der erste Anfall durch ein Trauma oder eine Erschütterung des ganzen Körpers, wie Fallen, Eisenbahnfahren, Tanzen, auch Husten, Niessen u. A. ausgelöst wurde. Ich habe in einer früheren Arbeit: Trauma und Cholelithiasis (Monatsschrift für Unfallheilkunde 1902, No. 8) 26 Fälle von Cholecystitis in steinhaltiger oder steinleerer Gallenblase — 15 aus dem grossen Material der Kehr'schen Klinik, 11 aus der Litteratur — zusammengestellt, darunter Fälle, in denen sich innerhalb ganz kurzer Zeit bis zu 8 Stunden das Bild der Cholecystitis entwickelte, ohne dass es aber jemals zu so schweren und bedrohlichen Erscheinungen wie in unserem zweiten Falle gekommen wäre. Nur ein von Smith und Moullin (Lancet. 1904, Jan. 23) mitgetheilter Fall verlief ähnlich, aber ebenfalls nicht so acut wie der unsere. Nach Fall auf die rechte Seite traten am 7. Tage peritonitische Erscheinungen ein, am 10. Tage wurde die Laparotomie ohne rechtes Ergebnis ausgeführt, am 12. Tage erfolgte der Tod. Die Obduction ergab eine acute hämorrhagische nekrotisirende Entzündung der steinfreien Gallenblase. Vielleicht ist der langsamere Verlauf in diesem Falle darauf zurückzuführen, dass das Trauma eine gesunde keimfreie Gallenblase traf, in welcher die Infection erst erfolgen musste.

III. Mesenterialtumor nach Trauma. Freilegung. Ureterostomie. Tod. Primärer Hirntumor.

Metastasen bösartiger Geschwülste in den Mesenterialdrüsen sind chirurgisch in der Regel von geringer Bedeutung; als Object

einer Operation werden sie, wenn richtig erkannt, kaum einmal in Betracht kommen, und wo sie bei versteckter Lage des primären Tumors als selbstständige Geschwülste erscheinen und Auge und Hand des Chirurgen auf sich lenken, werden sie wenig befriedigende Erfolge ergeben.

Einen nach Entstehung und Verlauf, sowie nach dem Obductionsbefund sehr interessanten Fall hatte ich im vergangenen Sommer Gelegenheit zu operiren.

K., 24jähr. Musketier in Brieg. Der bisher stets gesunde Mann fühlte während des Aufenthaltes des Regiments auf dem Truppenübungsplatz Lamsdorf am 14. 7. 06 beim Ueberspringen eines Grabens einen heftigen stechenden Schmerz in der rechten Bauchseite, machte aber noch weiter Dienst und meldete sich erst am 18. 7. krank. Die Untersuchung ergab Druckempfindlichkeit und undeutliche Resistenz dicht rechts vom Nabel, und K. wurde wegen der Möglichkeit einer beginnenden Blinddarmentzündung vorläufig in Revierbehandlung genommen. Noch an demselben Tage steigerten sich nach einer energischen Körperbewegung die Schmerzen plötzlich sehr erheblich, am Abend trat mehrmaliges Erbrechen ein, und am nächsten Morgen wurde rechts vom Nabel ein fast kindskopfgrosser schmerzhafter Tumor gefunden. K. wurde dem Barackenzazareth des Übungsplatzes zugeführt.

Der Befund war hier folgender (19. 7. Vormittags): Der mittelgrosse, schlank gebaute Mann hat eine gebräunte, aber blasse Gesichtsfarbe, die Musculatur ist kräftig, das Fettpolster gering. Körpertemperatur 37,3; Puls 72, kräftig, regelmässig, ziemlich stark gespannt; die Schlagadern deutlich geschlängelt, ihre Wandung hart. Herz und Lungen geben regelrechten Befund. K. hält das rechte Bein angezogen, stöhnt zeitweise und klagt über sehr heftige Schmerzen in der rechten Bauchseite, die anfallsweise sich verstärken. Das Bewusstsein ist frei.

Der Unterleib ist wenig aufgetrieben, seine Musculatur rechts etwas gespannt. Rechts vom Nabel sieht man über den äusseren Rand des Musc. rectus hinwegreichend eine kugelige Vorwölbung. Der Leib ist überall weich und tief eindrückbar, nur die Vorwölbung ist hart; sie lässt sich nach allen Seiten abgrenzen, aber nicht von hinten her umgreifen; der Klopfeschall über ihr ist absolut gedämpft, sonst überall laut tympanitisch. Die Geschwulst ist äusserst schmerzhaft, jede Anspannung der Bauchmuskels beim Versuch, sich im Bett aufzurichten, beim Ausstrecken des rechten Beines u. s. w. steigert die fast unerträglichen Schmerzen. Sie ist wenig beweglich, eine geringe Verschieblichkeit nach rechts und links besteht, doch hat man dabei das Gefühl, als ob sie in der Tiefe festgeheftet sei. Zusammenhang mit einem Eingeweide ist nicht nachweisbar. Die Haut über der Geschwulst ist unverändert und abhebbar; das Vorhandensein freier Flüssigkeit ist nicht nachzuweisen. Es besteht Erbrechen grünlichen Schleimes, Stuhlgang ist seit 4 Tagen nicht erfolgt, da-

gegen sollen Winde noch am Morgen abgegangen sein. Der Urin ist hellgelb, klar und frei von Blut, Eiweiss und Gallenfarbstoffen.

Eine sichere Diagnose war nicht zu stellen. Die Lage der Geschwulst und ihre Unverschieblichkeit deuteten auf die Radix mesenterii, ihre plötzliche Entstehung auf einen Erguss von Flüssigkeit, am wahrscheinlichsten von Blut hin, vielleicht kamen auch Chylus oder Urin in Frage. Der Gedanke an die Möglichkeit einer Blutung in einen schon vorhandenen Tumor lag mir in Erinnerung an einen früheren Fall nicht ganz fern.

Das Erbrechen, die leichte Auftreibung des Leibes und das Sistiren von Stuhl und seit 12 Stunden auch von Winden, sowie die äusserst heftigen Schmerzen liessen uns einen Eingriff angezeigt erscheinen.

Operation 19. 7. 06 Abends. Trotz Verbrauchs von 200 g Chloroform schlechte Narkose mit fortwährendem Pressen und Drängen. Als die Bauchmuskeln erschlafft sind, ragt die Geschwulst fast halbkugelig hervor.

Schnitt in der Mittellinie oberhalb des Nabels und angesetzt Schrägschnitt durch den M. rectus über die Höhe der Geschwulst. Diese stellt sich als eine zwischen den Blättern des Mesenteriums liegende harte Masse von unregelmässiger Gestalt und glatter Oberfläche dar, die den Bauchdecken fest anliegt, mit ihnen aber nicht verwachsen ist. Ein Probeeinstich ergibt wenig blutige Flüssigkeit. Nach Spaltung des vorliegenden Gekrösblattes kommt man auf eine dunkelblaurothe Masse, welche etwa das Aussehen hat von Blutgerinnseln, die im Begriff sind, organisirt zu werden. In der Tiefe sitzt die Geschwulst den grossen Gefässen fest auf, sodass ihre Entfernung unmöglich ist. Ein Theil lässt sich stumpf ohne grössere Blutung entfernen und wird zur mikroskopischen Untersuchung aufbewahrt. Bei weiterer Betrachtung wird ein zwischen Mesenterialblatt und Tumor verlaufender, flacher, gelblicher Strang von etwa Fingerdicke sichtbar, welcher vorher mit in eine Klemme gefasst war und bei Abnahme derselben einen feinen Strahl klarer, gelblicher Flüssigkeit austreten lässt. Die in die erweiterte Oeffnung eingeführte Sonde dringt nach oben und unten auf 12—15 cm vor, ohne Widerstand zu finden. Da der Versuch, das Loch durch die Naht zu schliessen, nicht gelingt, bleibt ganz knapp seitlich fassend eine Klemme liegen. Der Strang, der deutliche Peristaltik zeigte, musste trotz seiner ungewöhnlichen Lage dicht hinter der vorderen Bauchwand als der rechte Ureter angesprochen werden.

Der Schnitt in der Mittellinie wird in 4 Etagen vernäht, der Schrägschnitt tamponirt.

Verlauf: Etwa 2 Stunden post op. lässt K. Urin, der stark eiweiss-haltig ist.

20. 7. Nachts hat K. in Folge heftiger Schmerzen wenig geschlafen, Morgens tritt etwas Ruhe ein. Temp. 36,6°, Puls 72. Der Verband ist mit blutiger Flüssigkeit durchtränkt, die oberen Schichten werden gewechselt. Gegen Mittag gehen auf Glycerineinspritzung reichlich Blähungen ab.

Um 2 $\frac{1}{2}$ Uhr Nachmittags tritt Erbrechen, eine Stunde später ein schwerer Collaps ein. Der Puls wird klein und fadenförmig und ist schliesslich garnicht mehr zu fühlen, das Gesicht ist leichenblass und mit Sch weiss bedeckt, das

Bewusstsein ist erloschen, die Pupillen sind weit und reagiren nicht. Es treten Krämpfe des Rumpfes und der Gliedmaassen ein. Nach einer Kochsalzinfusion hebt sich der Puls etwas, im Uebrigen bleibt das Bild dasselbe.

Gegen 8 Uhr Abends war K. noch nicht zum Bewusstsein erwacht, die Krämpfe und die Pupillenstarre bestanden fort, die Athmung hatte Cheyne-Stokes'sohen Typus angenommen, die Zahnreihen waren fest aufeinander gepresst, Flüssigkeit wurde nicht genommen. Temp. 38°, Puls 130, leidlich kräftig. Das Gesicht war jetzt gut gefärbt.

Revision der Wunde: Die Verbandstoffe sind mit blutiger, urinös riechender Flüssigkeit durchtränkt. Oberhalb der Geschwulst hat sich wahrscheinlich in Folge der krampfhaften Ueberstreckungen des Rumpfes eine Dünndarmschlinge hervorgedrängt, die durch Tamponade zurückgebracht wird. Der Leib ist flach und weich, freie Flüssigkeit nicht nachzuweisen. Es blutet nirgends. Peritonitis und acute Anämie waren demnach auszuschliessen, auch hatten ja die Erscheinungen weniger an diese als an eine cerebrale Störung denken lassen. Freilich fehlte jeder Anhaltspunkt für eine solche, und so kam uns der Gedanke, dass es sich vielleicht um einen urämischen Zustand oder um Reflexerscheinungen in Folge Abknickung des rechten Ureters handle. Ich spaltete daher diesen, aus dem sofort reichlich Urin floss und nähte ein feines Gummirohr ein, das in eine neben dem Patienten stehende Urinflasche geleitet wird. Neuer Verband und Kochsalzinfusion von 1 Liter.

Der Eingriff schien zunächst Erfolg zu haben, die Athmung wurde ruhig, tief und regelmässig, die Krämpfe hörten auf. Doch blieb das Bewusstsein erloschen, Flüssigkeiten wurden nicht genommen, die Pupillen reagirten nicht.

21. 7. Zustand unverändert. Temp. 38,8°, Puls 130. Aus dem im rechten Ureter steckenden Gummirohr sind etwa 1¹/₄ Liter Urin abgeflossen. Trotz Kochsalzinfusionen und Excitantien tritt unter zunehmender Herzschwäche 10³/₄ Uhr Vormittags der Exitus ein.

Die mikroskopische Untersuchung der bei der Operation entfernten Geschwulsttheile ergab neben vielen Blutgerinnseln wenig begleitendes Gewebe, das den Verdacht erweckt, einem Spindel- und Rundzellensarkom anzugehören, daneben folgen wieder Strecken eines nur leicht entzündlich infiltrirten Gewebes (Pathologisches Institut zu Breslau). Die spätere Untersuchung der Geschwulst bestätigte, wie ich vorausschicken will, den Verdacht auf Sarkom.

Ich hatte vor der Operation an die Möglichkeit einer Blutung in eine schon bestehende Geschwulst, die bisher zu klein war, um subjectiv oder objectiv Erscheinungen zu machen und erst durch den Bluterguss zum palpablen Tumor wurde, gedacht in Erinnerung an einen Fall, den ich wenige Monate vorher operirt hatte und der im 35. Heft der Veröffentlichungen aus dem Gebiete des Militär-Sanitätswesens von mir mitgetheilt worden ist. Es handelte sich

damals um einen 20 jährigen Ulanen, der ebenfalls bis zu dem Unfall ganz gesund schien und allen Dienst gethan hatte. Nach Fall auf den Bauch war plötzlich ein fast mannskopfgrosser Tumor fühlbar, der sich bei der Operation als Myosarkom der hinteren Magenwand entpuppte, das wie im vorliegenden Falle durch einen Bluterguss colossal ausgedehnt war. Die Exstirpation brachte Heilung.

Im vorliegenden Falle war die Exstirpation wegen der innigen Verwachsung des Tumors mit den grossen Gefässen nicht möglich, der Fall hätte kaum besonderes Interesse beanspruchen dürfen, wenn nicht der wunderbare Verlauf nach der Operation eine fast noch wunderbarere Aufklärung durch den Obductionsbefund erfahren hätte.

Obduction (22. 7. 06): Der Bauchtumor stellt sich als gänseeigrosse, derbe, gelbliche Masse dar, welche von einer fast handbreiten, dunkelblau-rothen Schicht umgeben ist. Kern und Aussenschicht zusammen erreichen gut die Grösse zweier geballter Fäuste. Von der Aussenschicht fehlt der Bauchwunde entsprechend ein Theil. Die Geschwulst sitzt der Wirbelsäule wenig verschieblich auf, liegt in der Wurzel des Mesenteriums und hat sich zwischen die Blätter des Dünndarmmesenteriums hineingepresst. Dabei hat sie den rechten Ureter vor sich her nach vorn geschoben. Nach Freilegung der retroperitonealen Organe zeigt sich, dass die Geschwulst mit der Vena cava dicht über der Vereinigung der Venae iliacae communes fest verwachsen ist, so dass sie sich nicht ablösen lässt. Nach Aufschneiden der Vene findet sich, dass ihre Wandung zum Theil in die Geschwulst aufgegangen und von ihr durchwachsen ist: im Venenrohr sieht man zwei 2:1:0,75 cm grosse, warzenartig gelappte, röthliche Wucherungen, am proximalen Ende derselben liegt die kleine, für eine feine Sonde eben durchgängige Perforationsöffnung, aus der heraus die Blutung erfolgt war.

Die rechte Niere ist um die Hälfte grösser als die linke, ihre Zeichnung normal, das Nierenbecken deutlich dilatirt. Der rechte Harnleiter ist oberhalb und auf der Geschwulst von Fingerdicke, unterhalb derselben wie gewöhnlich von Bleistiftstärke.

Beide Lungen sind von zahlreichen, bis wallnussgrossen, auf der Schnittfläche schwarz-röthlich bis gelblich gefärbten, derben Knoten durchsetzt, welche die im übrigen glatte und spiegelnde Pleura überragen. Sonst sind die Lungen gesund.

Ueber und unter der weichen Hirnhaut der linken Hirnhälfte liegen Massen geronnenen Blutes. Die linke Hirnhälfte ist breiter und umfangreicher als die rechte, ihre Wandungen sind abgeflacht. Sie reisst am Hinterhauptslappen ein und lässt eine hühnereigrosse, schwarz-rothe, ziemlich weiche Geschwulst mit härterem Kern hervortreten. Diese ist auf dem Durchschnitt schwarz-roth gefärbt, vielfach gekammert und von gelblichen derben Zügen durchsetzt. Sie liegt in einer Höhle des Hinterhauptlappens, in deren Umgebung

die Hirnmasse zerfallen, ihre Zeichnung nicht mehr zu erkennen ist (Stabsarzt Höhne--Brieg).

Ueber den mikroskopischen Befund war Herr Geh.-Rath Ponfick so liebenswürdig, mir zu schreiben: „Es hat sich feststellen lassen, dass der neulich geäußerte Verdacht, es möchte Sarkom vorliegen, in der That zutrifft. Es handelte sich um eine zellreiche, aus runden und kurzen Spindelelementen zusammengesetzte Form, die an vielen Stellen durch ungewöhnlichen Gefässreichthum ausgezeichnet ist.“

Der Obductionsbefund brachte die Erklärung des eigenthümlichen, schnell zum Tode führenden Verlaufes, eine Erklärung, die allerdings ausserhalb unserer Vermuthungen gelegen war. Der junge kräftige Mann hat einen hühnereigrossen Hirntumor — Sarkom des linken Occipitallappens —, zahlreiche, bis wallnussgrosse Metastasen in beiden Lungen und eine fast apfelgrosse Metastase der Gekrösdrüsen, welche mit der Vena cava in grosser Ausdehnung verwachsen ist, sogar ihre Wandung durchsetzt hat und in ihr Lumen hineingewuchert ist. Und alle diese kleinen und grossen Tumoren der lebenswichtigsten Organe haben so wenig Erscheinungen gemacht, dass er bis wenige Tage vor seinem Tode noch vollen Dienst that. Die Metastasen in den Lungen und in der Mesenterialwurzel bestanden ganz symptomlos, bezüglich des Hirntumors ergaben sich durch nachträgliche Umfragen doch einige Fingerzeige. Nach den Aussagen seiner Kameraden und nächsten Vorgesetzten trug K. seit einigen Wochen ein verändertes Wesen zur Schau: Der früher stets lustige und zu Scherzen geneigte Mann hielt sich mehr und mehr mürrisch zurück und wurde ausfallend, oft grob gegen seine Umgebung; der früher eifrige, pflichttreue und tüchtige Soldat liess sich gehen, zeigte sich nachlässig und widerspenstig und hielt nie lange bei einer Arbeit aus. Es war ferner aufgefallen, dass er in letzter Zeit öfter mit dem linken Auge zwinkerte, als ob er zielen wolle, auch sei er manchmal plötzlich blass geworden. Etwa eine Woche vor seinem Tode soll er zu einem Kameraden geäußert haben, dass er auf die weiten Entfernungen, auf die geschossen wurde, nicht mehr deutlich sehen könne. Wie lange Zeit seit dem Auftreten der ersten Symptome vergangen war, liess sich nicht sicher feststellen, von den meisten wurden 4—6 Wochen dafür angegeben.

Damit kommen wir zu der Frage, wie lange wohl der Tumor schon bestanden hat. Wenn man bedenkt, dass die Metastasirung in zwei Etappen erfolgte, einmal vom primären Hirntumor auf dem Wege der Lymphbahnen in die Mesenterialdrüsen, sodann von diesen durch die Blutbahn in den kleinen Kreislauf und in die Lungen, wenn man ferner bedenkt, dass die zweite Aussaat doch erst erfolgt sein kann, als die Mesenterialmetastase schon die Vena cava durchwuchert hatte und dass beim Tode auch die Lungenmetastasen zum Theil schon Wallnussgrösse erlangt hatten, muss man wohl annehmen, dass der Tumor bereits mehrere Monate bestand.

Auffallend ist, dass K. nie auch den ihm nächstehenden Kameraden gegenüber über Kopfschmerzen geklagt hat. Ueberhaupt fehlen die Symptome des Hirndrucks; die einzige Erscheinung, die vielleicht darauf zurückzuführen war, den sehr harten Puls, deuteten wir fälschlich auf eine Arteriosklerose infolge zugestandenen Alkoholismus. Charakteristisch für den Sitz der Geschwulst ist die Veränderung der Psyche und die Sehstörungen. Letztere hätten ohne das Auftreten des Bauchtumors den Mann voraussichtlich zuerst zum Arzte geführt. Auf dem Uebungsplatze fiel, da nur in Abtheilungen geschossen wurde, die schlechte Leistung des einzelnen nicht auf, und da bei der Lazaretaufnahme keine Veranlassung zu einer genaueren Augenuntersuchung vorzuliegen schien, ist die Feststellung der vorhandenen Störungen bedauerlicherweise unterblieben.

Unsere ganze Aufmerksamkeit concentrirte sich auf den Bauchtumor, der durch seine excessive Schmerzhaftigkeit das Krankheitsbild beherrschte. Der Befund bei der Operation war interessant genug: ein bisher latent gebliebener, durch eine Blutung zu erheblicher Grösse angewachsener Mesenterialtumor — wie sich nachher zeigte, sarkomatöser Natur —, der den rechten Ureter vor sich her in das Niveau der Bauchdecken geschoben hatte. In dieser Verlagerung des Harnleiters dürfen wir wohl die Ursache der sehr heftigen kolikartigen Schmerzen sehen. In die Länge gezogen und als platter Strang in ziemlich scharfem Bogen über die Geschwulst verlaufend, zwischen ihr und vorderer Bauchwand eingeklemmt, bot er dem Urin nur ungenügend Abfluss. So kam es trotz heftiger peristaltischer Bewegungen zu Harnstauung und acuter Hydronephrose. Bei der Operation sahen wir den Ureter arbeiten: eine peristaltische Welle trieb etwas Flüssigkeit in dem auf etwa 1 cm Länge sich

rundenden Rohre vor sich her bis auf die Höhe der Geschwulst, wo die Flüssigkeit sich unter hohem Druck im Strahl entleerte. Die bei der Obduction nachgewiesene Verdickung des Ureterabschnittes zwischen Niere und Geschwulst mag grossentheils als mechanische Dehnung infolge Harnstauung gelten, zum Theil aber dürfen wir wohl eine Hypertrophie infolge dauernd vermehrter Arbeit als Ursache annehmen.

Die Natur des direct hinter den Bauchdecken verlaufenden Stranges war uns anfangs dunkel, die austretende Flüssigkeit war nicht gleich als Urin zu erkennen, da sie geruchlos schien und, was wir im Reagensglas auffingen, mit Blut vermischt war. Schliesslich konnte der Strang, der sich nach beiden Seiten weithin sondiren liess und lebhaft Peristaltik zeigte, trotz seiner ungewöhnlichen Lage nichts anderes sein als der verlagerte Ureter. Die Naht des zur Einführung der Sonde etwas erweiterten Loches misslang, ich liess deshalb eine knapp seitlich fassende Klemme liegen, die zwar den Austritt von Urin nicht ganz verhinderte, mir am nächsten Tage die Auffindung des Harnleiters, seine Spaltung und Drainage aber sehr erleichterte, so dass dieser Eingriff in wenigen Minuten beendet war. Ueber die Ueberlegungen, die mich dazu führten, habe ich mich oben ausgelassen. Das Krankheitsbild — Bewusstlosigkeit, Krämpfe, Pupillenstarre, Cheyne-Stokes'sche Athmung — war nicht zu deuten, die Möglichkeit eines Hirntumors entzog sich auch den gewagtesten Combinationen, es blieb nur übrig, an Reflexerscheinungen infolge Harnstauung zu denken, und der einzige Weg zu ihrer Beseitigung war, da die Entfernung des Tumors ausgeschlossen war, die Fistelbildung am Ureter. Der Verlauf schien uns anfangs recht zu geben, die Muskelkrämpfe hörten auf, die Athmung verlor den Cheyne-Stokes'schen Typus, doch war das Ende nicht aufzuhalten.

Die Ursache des Todes war die Hirnblutung; es bleibt noch zu erörtern, wann dieselbe eintrat und wodurch sie hervorgerufen wurde. Die erste Frage ist leicht zu beantworten: Nach anfangs ungestörtem Verlauf begann am Tage nach der Operation gegen 2 $\frac{1}{2}$ Uhr nachmittags Erbrechen, eine Stunde später setzte ein schwerer Collaps ein, an den sich die übrigen Symptome anschlossen. Das Erbrechen ist als erstes Symptom der Hirnblutung aufzufassen. Nun die zweite Frage: Wodurch wurde sie veranlasst? Das Trauma, welches die retroperitoneale Blutung auslöste, ist

zeitlich zu weit entfernt und ein zweites Trauma hat nicht stattgefunden. Es muss also eine innere Ursache gewesen sein, welche die Gefäßruptur veranlasste, und man geht wohl nicht fehl, wenn man Blutdruckschwankungen dafür verantwortlich macht. Der vorübergehenden Herabsetzung des Blutdrucks in der Narkose folgte eine infolge der acuten Hydronephrose immer mehr zunehmende Steigerung, welche genügte, in dem gefässreichen und zu Blutungen disponirten Hirntumor eine solche hervorzurufen. Vielleicht hat die infolge Alkoholmissbrauchs bestehende Arteriosklerose eine vorbereitende Rolle gespielt, vielleicht begünstigte die Einwirkung des Chloroform auf die Gefässwand — nach Ajello hyaline Degeneration — das Zustandekommen der Ruptur.

II.

Zur Ligatur der Carotis communis.¹⁾

(Eine neue Methode
zur Orientirung über eventuelle Circulationsstörungen.)

Von

Prof. Dr. Max Jordan in Heidelberg.

Die Gefahr der Ligatur der Carotis communis liegt in dem Ausbleiben eines genügenden Collateralkreislaufes und dem consecutiven Auftreten von Ernährungsstörungen und Erweichungsprocessen im Gehirn. Nach der Statistik von Pilz²⁾ werden Hirnstörungen in 32 pCt. der Fälle beobachtet und es kommt in über der Hälfte derselben, also im Ganzen in etwa 17 pCt. zum tödtlichen Ausgang. Zimmermann's³⁾ Zusammenstellung von 70 Beobachtungen der Jahre 1885—91 ergab in 26 pCt. der Fälle Hirnstörungen und in 11 pCt. tödtliche Hirnerweichung. Kranepuhl⁴⁾, der 46 Beobachtungen der Jahre 1893—99 aus der Litteratur sammelte, berechnete 23,9 pCt. Hirnerscheinungen und 8,69 pCt. Hirnmortalität.

Unter Abrechnung aller Complicationen, die bei der heutigen Asepsis und Technik vermeidbar sind, ist also die Occlusion der Car. com. noch immer ein gefährlicher Eingriff: in 25 pCt. der Fälle treten nach der statistischen Erfahrung Hirnstörungen auf und in etwa 10 pCt. kommt es zum Exitus letalis. Da wir über die

¹⁾ Vorgetragen am 1. Sitzungstage des XXXVI. Congresses der Deutschen Gesellschaft für Chirurgie, 3. April 1907.

²⁾ Pilz, Zur Ligatur der Carotis communis. Arch. f. klin. Chir. Bd. 19.

³⁾ Zimmermann, Ueber die Hirnerweichung nach Unterbindung der Carotis communis. Bruns' Beitr. z. klin. Chir. Bd. 8.

⁴⁾ Kranepuhl, Zur Unterbindung der Carotis communis. Dissert. Marburg 1901.

Existenz ausreichender Anastomosen der peripheren Aeste und über den Grad der Erweiterungsfähigkeit der Gefäße im Einzelfall nicht unterrichtet und daher über die Bedingungen des Circulationsausgleichs im Voraus nie sicher informirt sind, so ist die Prognose der Ligatur stets als dubiös zu bezeichnen. Die Digitalcompression, die den Collateralkreislauf vorbereiten könnte, ist aus technischen Gründen — Gefahr der Mitcompression anderer Gebilde, zu starke Compression, die zur Schädigung der Gefäßwand führt — und wegen ihrer Schmerzhaftigkeit nicht oder nur schwer durchführbar und deshalb betritt man bei der Nothwendigkeit im Laufe einer Halsoperation die Car. com. ligiren oder reseciren zu müssen, den Weg der Unsicherheit, man muss es dem Zufall überlassen, ob Patient nach der Narkose wieder erwacht, ob er eine Hemiplegie bekommt oder gar an fortschreitender Hirnerweichung zu Grunde geht.

Zur Vermeidung solcher unliebsamen Ueberraschung möchte ich ein Verfahren empfehlen, das sich mir bei Thierversuchen, sowie in einem einschlägigen Falle am Menschen vorzüglich bewährt hat, nämlich die vorherige, lockere, temporäre Ligatur der Carotis während 48 Stunden. Da die durch Unterernährung des Gehirns bedingten Ausfallserscheinungen sofort nach der Operation, am Ende des ersten oder im Verlauf des zweiten Tages aufzutreten pflegen, so giebt die lockere Abschnürung während zweier Tage hinreichende Sicherheit bezüglich etwaiger Folgen der Occlusion der Carotis. Bei tadelloser Asepsis und langsamer, gerade bis zum Verschwinden des peripheren Pulses durchgeführter Abschnürung mit einem Bändchen oder einem doppelten, starken Catgutfaden leidet die Arterienwand und insbesondere die Intima nicht Noth und es tritt keine Thrombenbildung auf. Entfernt man nach 2 Tagen die Ligatur, so erscheint nach kurzem Intervall der Puls wieder an der Peripherie und nimmt bald die normale Stärke an.

Bei grossen Hunden machte ich die lockere Abschnürung an den freigelegten Carotiden, den Femorales und an der Aorta oberhalb ihrer Theilung in die Iliacae: die Präparate, die ich Ihnen demonstrire, zeigen, dass die Intima intact bleibt, man sieht an der Ligaturstelle nur eine feine Einschnürung. Um festzustellen, ob nicht doch etwa kleine Gerinnsel sich bilden, legte ich an der

Carotis eines Hundes vor Lösung der Ligatur peripher eine Canüle ein und liess nach Abnahme der Ligatur das Blut in eine Lösung von oxalsaurem Natron laufen, das die Gerinnung verhütet; in dem Filtrat des Blutes fand sich keine Spur eines Gerinnsels. — Die Thierversuche und die mikroskopische Untersuchung der Gefässe sind noch nicht abgeschlossen und behalte ich mir einen ausführlichen Bericht über die Ergebnisse vor.

Die kurz dauernde, während 1—1½ Stunden durchgeführte temporäre Ligatur der Carotis com. wurde schon früher zu anderem Zweck, nämlich zur blutlosen Exstirpation von Oberkieferumoren auf Grund von Thierversuchen empfohlen und zwar erstmals von Senger 1895. Senger¹⁾ legte bei Hunden und Kaninchen die Carotis neben der Trachea frei und band sie mittels Gummischnur oder Bändchen bis zum Verschwinden der peripheren Pulse ab; die Umschnürung wurde 1—2—3 Stunden, ja auch länger belassen und dann gelöst; die Thiere blieben gesund; die nachherige Untersuchung der ligirten Carotiden ergab keine nennenswerthen Veränderungen.

Riese²⁾ untersuchte die zur blutlosen Oberkieferresection bei einem 11jährigen Knaben während 1½ Stunden abgeschnürte Carotis mikroskopisch, da der Knabe am dritten Tag post operat. an Pneumonie gestorben war, und fand die Arterienhäute intact, das Endothel vollständig erhalten, aber in der Höhe der Ligaturstelle einen flachen, kleinen wandständigen Thrombus. Zwei Thierversuche, die Riese an der Art. iliac. commun. bei Hunden machte, fielen negativ aus, insofern es zu Entzündung der Gefässwand und dadurch zu obturirender Thrombose kam.

Am Wichtigsten für unsere Frage der Folgen länger dauernder, temporärer Ligatur sind die Versuche Crile's (1901)³⁾, die der Autor zur Empfehlung der temporären Carotisligatur, behufs blutloser Operation von Geschwülsten des Kopfes und des Halses ausführte. Zu seinen Experimenten benutzte Crile Hunde verschiedener Grösse und Alters. Unter strenger Asepsis wurden die Carotiden

¹⁾ Senger, Ueber den Versuch einer blutlosen Oberkieferresection durch temporäre Constriction der isolirten Carotis. Deutsche med. Wochenschr. 1895.

²⁾ Riese, Ueber die temporäre Ligatur der grossen Gefässstämme etc. Deutsche med. Wochenschr. 1896.

³⁾ Crile, On the Effect of temporary Uosure of Carotid Arteries. 1901.

freigelegt, eine kleine Strecke isolirt und mittelst einer mit Gummi armirten Klemme vorsichtig bis zum Verschwinden des Pulses an der Peripherie abgeklemmt.

Beispiele. 1. Kleiner Hund, 48 stündige Abklemmung der beiderseitigen Carot. com. In den nächsten 14 Tagen völliges Wohlbefinden des Thieres, dann Freilegung der Gefässe, die normal pulsirten. Tödtung des Thieres. Die Stelle der Abklemmung ist an einer Abflachung der Arterie sofort erkennbar. Die histologische Untersuchung ergab: Lumen an der Klemmstelle oval; Intima intact, nur etwas verdickt, die innere Elastica intact, die Media theilweise degenerirt, ihre Structur aber deutlich, die Adventitia nicht wesentlich alterirt.

2. Grosser Hund. Rechte Car. com. während 4 Stunden abgeklemmt, danach kehrt der Puls sofort wieder und bleibt normal. Tödtung nach 10 Tagen. Histologisch: Lumen oval, Adventitia normal, in der Media Spuren von Faserzerrung, innere Elastica und Intima intact.

3. Alter Hund, Abklemmen beiderseits während 3 Stunden, danach sofort wieder Puls, Thier nach der Operation getödtet; histologisch: Intima intact.

Eine Anzahl anderer Versuche missglückte in Folge von Wundinfection (Eiterung oder Thrombose) oder zu fester Anlegung der Klemme. Bei mehreren Thieren erwies sich indessen trotz Entzündung und Eiterung das Gefäss thrombenfrei und die Intima intact bei entzündlicher Infiltration der äusseren Schichten. Crile schloss aus seinen Versuchen, dass man bei vorsichtiger Abklemmung und vollkommener Asepsis die Carotis com. bis zu 48 Stunden ohne ernstere Wandverletzung verschliessen kann und empfahl auf Grund dieser experimentellen Resultate die temporäre Constriction der beiderseitigen Car. com. zur blutlosen Exstirpation von Kopf- und Halstumoren; er führte dieselbe am Menschen in 11 Fällen aus, ohne dass Hirnstörungen sich bemerkbar machten; die Abklemmung dauerte durchschnittlich 1 Stunde; 10 Fälle wurden geheilt, ein Patient starb am 13. Tage an secundärer Blutung. Ueber die Zweckmässigkeit des Crile'schen Verfahrens kann man streiten, aus seinen Beobachtungen geht aber zweifellos hervor, dass man beim Menschen die Car. com. beiderseits ohne Schädigung der Circulation und ohne eintretende Wandveränderung während 1—1½ Stunden abklemmen kann und dass Hunde die temporäre Occlusion bis zu 48 Stunden ohne Schaden ertragen. Meine Empfehlung der orientirenden, lockeren Ligirung der Carotis während 48 Stunden gründet sich in erster

Linie auf eine günstige Erfahrung, die ich mit der Methode am Menschen gemacht habe.

Herr H. Sch., 59j. Kaufmann, trat am 5.7.1906 wegen einer Geschwulstbildung der rechten Halshälfte, die sich seit 3 Monaten entwickelt hatte, und mässige Schmerzen verursachte, in meine Klinik ein.

Status: Mittelkräftiger Mann, von etwas blassem, aber nicht kachektischem Aussehen, und ohne Zeichen einer constitutionellen Erkrankung. Innere Organe ohne Besonderheiten. In der rechten Halshälfte findet sich eine das mittlere Drittel des Kopfnickers einnehmende, im Muskel selbst gelegene Geschwulst von klein Ei-Grösse, derber Consistenz und unebener Oberfläche; sie reicht bis an die Haut, die ein wenig fixirt ist. Bei erschlafftem Muskel ist sie auf der Unterlage verschieblich, bei gespanntem dagegen fixirt. Die Carotis pulsirt an normaler Stelle. Oberhalb des Tumors, hinter und unter dem Kieferwinkel fühlt man einen weiteren fast nussgrossen Knoten, der einer infiltrirten Lymphdrüse entsprechen dürfte. Stimme klar. Die Untersuchung des Kehlkopfes (Prof. Iurasz) ergibt nichts Abnormes. Da Patient vor 30 Jahren Syphilis gehabt hatte und daher eine gummöse Affection des Kopfnickers in Frage kommen konnte, wurde zunächst eine Jodeur mit Jodipinjectionen eingeleitet, die aber keinen Einfluss auf die Geschwulst übte. Es wurde daher am 18. 7. 1906 in Narkose zur Operation geschritten:

Nach Freilegung des Tumors durch einen dem Kopfnicker parallel gerichteten Schnitt zeigte es sich, dass derselbe im Muskel gelagert und mit der Umgebung, speciell mit der V. jugul. int. fest verwachsen war. Die Exstirpation konnte nur unter Resection der Vene in ganzer Länge ausgeführt werden, es gelang dagegen die Carotis vom Tumor abzulösen. Am oberen Pol fanden sich drei infiltrirte Drüsen, die ebenfalls entfernt wurden.

Anat. Befund: Der kleinapfelgrosse Tumor zeigt auf dem Durchschnitt ausgedehnte Nekrobiose und die mikroskopische Untersuchung (path. Institut) ergibt ein alveolär-plexiformes Retezellencarcinom. Da sich kein primäres Carcinom im Bereich des Kopfes nachweisen liess, musste die Diagnose auf branchiogenes Carcinom gestellt werden.

Nach glattem Wundverlauf wurde Patient am 13. 8. geheilt entlassen. Aber schon am 17. 10. 1906 trat er wegen Recidivs wieder in die Klinik ein.

Status: Aussehen und Allgemeinbefinden sehr gut, Gewichtszunahme um 6 Pfund. Hinter dem Kieferwinkel, entsprechend der Stelle der excidirten Drüsen, findet sich ein pfiirsichgrosser, höckeriger Recidivtumor, während die untere Halsgegend intact ist.

Trotz der ungünstigen Prognose des Falles entschloss ich mich im Hinblick auf das gute Allgemeinbefinden zu nochmaligem Eingriff. Da vorauszusehen war, dass diesmal die Car. com. ligirt werden musste, schritt ich am 18. 10. behufs Orientirung über die Folgen der Carotisocclusion zu folgender Voroperation:

Unter Schleich'scher Localanästhesie wird ein Längsschnitt in der alten Narbe unterhalb des Tumors bis nahe an die Clavicula geführt, die Carotis com.

freigelegt, eine Strecke weit isolirt und dann nach Unterschieben eines Jodformgazestreifens mit einem doppelten, dicken Catgutfaden langsam und vorsichtig bis zum Verschwinden des Temporalispulses abgebunden. Tamponade der Wunde, offene Behandlung.

Verlauf: Mittags völliges Wohlbefinden, keine Beschwerden, Gesichtsfarbe unverändert. Der Puls an der Temporalis und Maxill. externa nicht fühlbar. 19. 10. Gar keine Folgeerscheinungen, völliges Wohlbefinden.

20. 10. Vormittags (48 Stunden nach der lockeren Abschnürung) Entfernung des Gazestreifens und der Catgutligatur. Danach erscheint der Puls an der Temporalis und Maxillaris sofort wieder, ist aber zunächst etwas schwächer als linkerseits.

21. 10. Wohlbefinden, keinerlei Beschwerden. Der Puls an der Temporalis ist völlig normal. Da somit sicher gestellt war, dass die Occlusion der Carotis keine Circulationsstörung im Gehirn verursachen würde, konnte am 22. 10. mit voller Ruhe zur Operation geschritten werden.

Tropfnarkose mit Aether und Chloroform nach vorheriger Scopomorphin-injection. Schnitt in der alten Narbe von der Clavicula bis zum Kieferwinkel und von da bogenförmig, unterhalb des Warzenfortsatzes bis zum Nacken geführt. Durchtrennung des Kopfnickerursprungs und des untersten Abschnittes der Parotis. Freilegen des oberen Halsdreiecks: Es ergiebt sich, dass das Drüsen-carcinom die grossen Gefässe und Nerven umwachsen hat, daher doppelte Ligatur und Durchtrennung der Car. com. dicht oberhalb des Schlüsselbeines, Isolirung des Tumors im Zusammenhang mit den Gefässen und Nerven, Durchtrennung des Vagus und Sympathicus oben und unten, Ligatur der Carotis externa und interna, sowie des Bulbus Ven. jugul. Danach liess sich der Tumor mit der bedeckenden Haut vollständig extirpiren. Tamponade der Wundhöhle, offene Behandlung zumal die Haut zur Deckung nicht reichte.

Anatom. Befund: Die Tumormasse besteht aus einer Reihe carcinoma-töser, erweichter Drüsen und hat Vagus und Carotis umwachsen. Das Lumen der Carotis ist ganz frei, nirgends eine Spur von Thrombus, die Intima glatt, zeigt an der Abschnürungsstelle eine feine Furche. Ausgesprochene arteriosklerotische Veränderungen.

Verlauf: Post. operat. Puls 120, intravenöse Injection von 4 g Digalen. Mittags Puls 104, kräftig, regelmässig, Athmung ruhig, wenig Hustenreiz. Sensorium ganz frei, Gesichtsfarbe normal. Die rechte Pupille sehr eng, ganz leichte Ptosis des rechten Auges, Stimme heiser (also die Folgen der Sympathicus- und Vagusresection).

23. 10. Keine Kopfschmerzen, Aussehen gut, Allgemeinbefinden ungestört.

25. 10. Glatte fieberloser Verlauf, Puls 90—95, Athmung 20.

28. 10. Entfernung des grössten Theils der Tamponade. 30. 10. Rest der Tamponade entfernt, Befinden sehr gut, Pat. steht von heute ab auf.

10. 11. Wunde in voller Granulirung.

22. 12. Wunde geschlossen, Pat. in sehr gutem Befinden geheilt entlassen. Die laryngoskopische Untersuchung ergiebt nichts Abnormes.

Vom Ende Januar ab verschlechterte sich das Allgemeinbefinden, es kam

zur Entwicklung eines haselnussgrossen Recidivknotens am oberen Ende der Narbe und es liess sich eine Verdickung der rechten Kehlhöfthälfte nachweisen. Im weiteren Verlauf stellten sich Erscheinungen ein, die auf ein Kehlkopfcarcinom hinwiesen (Hustenreiz, Husten und Auswurf, Fötör ex ore) und am 21. 3. 1907 erfolgte nach wiederholten Anfällen von Athemnoth der Exitus letalis.

Die Section konnte nicht ausgeführt werden; nach dem klinischen Verlauf erscheint aber die ursprüngliche Annahme eines branchiogenen Tumors sehr zweifelhaft, und ist es wahrscheinlicher, dass es sich um ein primäres Larynxcarcinom mit secundärem Drüsentumor gehandelt hat.

Die präliminare orientirende Ligatur muss unter Localanästhesie ausgeführt werden, da die Hirnerscheinungen sich unmittelbar an die Narkose anschliessen können, der Beginn derselben sich daher dem Nachweis entziehen würde. Ob man zur Abschnürung ein leinenes Bändchen, ein Gummiband, einen starken Catgutfaden oder auch eine kleine mit Gummi armirte Klemme verwendet, ist von keiner grossen Bedeutung, die Hauptsache ist, dass die Constriction sehr vorsichtig ausgeführt wird. Treten nach der Ligation die geringsten Hirnstörungen auf, so kann man durch Entfernung der Ligatur den Kreislauf sofort wieder freigeben. In Fällen von ungenügendem Collatoralkreislauf könnte man den Versuch machen, durch allmählich stärkeres Zuschnüren des zunächst nur ganz locker geknüpften Bandes den Circulationsausgleich heranzuzüchten. Schlägt dieser Versuch fehl, so wird man von der beabsichtigten Operation Abstand nehmen, und sich unliebsame Complicationen resp. plötzliche Todesfälle ersparen.

Eine weitere Indication für die Anwendung meines Verfahrens liegt, wie ich glaube, auf dem Gebiet der Arteriennaht: Hat man eine nach einer Verletzung oder bei einer Operation entstandene Wunde einer grossen Arterie (Carotis, Iliaca etc.) durch die Naht geschlossen, so besteht anfangs stets eine gewisse Unsicherheit hinsichtlich der Haltbarkeit der Naht und des Auftretens einer Nachblutung. In solchem Falle dürfte es sich empfehlen, central von der Nahtstelle eine lockere Ligatur für 24—48 Stunden anzulegen, um damit die Heilung der Gefässwunde zu sichern.

III.

(Mittheilungen aus dem Frederiksberger Krankenhause in
Kopenhagen. — Oberchirurg Kraft.)

Fractura tuberositatis tibiae.

Von

Jörgen Jensen.

(Hierzu Tafel I und II.)

Die Kenntniss dieser Krankheit ist ziemlich neuen Ursprungs, indem der erste Fall 1827 von dem englischen Chirurgen Key in *The Lancet* veröffentlicht wurde. Erst 26 Jahre später wurde die Krankheit wieder in England von de Morgan beobachtet. In seiner grossen, 1850 erschienenen Abhandlung über Fracturen und Luxationen führt Malgaigne an, dass er 1830 einen jungen Mann sah, der im vorhergehenden Jahre eine Abreissung der Tuberositas tibiae gehabt hatte; 1865 erwähnt Richet in seinem Handbuche einen neuen Fall. In Deutschland war Pitha der erste, der die Krankheit sah; 1868 theilte er zwei neue Beobachtungen mit, die im folgenden Jahre von Vogt und Volkmann um zwei vermehrt wurden.

Von 1870—1881 wurden von Sistach, Heydenreich, Weinlechner und Mazzoni vereinzelt Beobachtungen gemacht; in den achtziger Jahren wird die Krankheit in Norwegen von Stabell und Sandberg, in England von Will und in Deutschland von Müller beobachtet, der auf Grundlage von zwei neuen Fällen einige Betrachtungen über die Aetiologie und die Pathogenese des Leidens anführt; 1894 veröffentlicht Sandler den 18. Fall, er selbst kennt indess nur 4; ähnlich verhält es sich mit Dammermann, der die Frage über die Ruptur des Ligamentum patellae und die Fractur

der Tuberositas tibiae in einer Dissertation behandelt, wie auch mit Ivar Friis, der 1898 in der Hospitalstidende den ersten dänischen Fall mittheilt, welcher nicht, wie der Autor meint, der 11., sondern der 21. in der Litteratur vorliegende ist; im folgenden Jahre fügt Locheisen, der ebenfalls nur wenige der früheren Beobachtungen kennt, den 22. Fall hinzu. — Auf Grundlage von 7 neuen Krankenberichten schenkt Schlatter 1903 der Krankheit eine ausführlichere Besprechung, behandelt wesentlich nur die incompletten Fracturen und stellt einige neue Gesichtspunkte hinsichtlich der Anatomie, der Aetiologie und der Symptomatologie auf. In demselben Jahre beschäftigt sich Osgood in einer Abhandlung ebenfalls wesentlich mit den partiellen Abreissungen und behauptet deren relative Häufigkeit im Vergleich mit der der totalen Fracturen. Die Casuistik wird 1903, 1904 und 1905 durch neue Fälle von Weber, Wollenberg, Vulliet, Ware, Donoghue und Lanz vermehrt, und 1905 erscheint die ausführlichste und beste Arbeit über die Krankheit, die von Gaudier und Bouret.

Mein Interesse für die Krankheit wurde durch einen Fall erregt, den ich 1904 als Secundärarzt im Frederiksberger Krankenhaus zu beobachten die Gelegenheit hatte, seitdem habe ich dieses Leiden studirt, und namentlich unter wohlwollender Beihülfe des Quarantänearztes Clod-Hansen und des Oberarztes Fischer, der im Kopenhagener Garnison-Krankenhaus einige dieser Patienten behandelt, bezw. mit Röntgenstrahlen photographirt hat, ist es mir gelungen 10 neue Fälle zu sammeln, sodass es jetzt mit den 40 aus der Litteratur bekannten zusammen im Ganzen 50 Fälle giebt.

Zum Verständnisse der Pathogenese dieser Krankheit ist eine genaue Kenntniss der anatomischen Verhältnisse erforderlich, namentlich mit Bezug auf die Entwicklung der Tuberositas tibiae, deren Verhalten zur Dia- und Epiphyse. An der Stelle, wo der Cond. externus und der Cond. internus tibiae zusammenstossen, findet sich an der vorderen Seite eine dreieckige Fläche mit zahlreichen Löchern zum Durchgang von Gefässen, welche Fläche nach unten von einer Prominenz, der Tuberositas oder dem Tuberculum tibiae begrenzt wird, die mit ihrer unteren, ein wenig gerundeten Spitze in die Crista tibiae übergeht; die Länge schwankt zwischen 3,1 und 3,9 cm, die Breite am oberen Ende zwischen 2,3 und 2,8 cm, am unteren Ende zwischen 0,8 und 1,3 cm; die Dicke beträgt ca. 1 cm

(Gaudier und Bouret). Oft findet sich eine obere, glatte Partie, zuweilen mit einem horizontal verlaufenden Knochenkamm, an den sich die Sehne des Quadriceps besonders stark anheftet, und eine untere, rauhe Parthie; die Sehne inserirt sich an die ganze Tuberositas, die gänzlich von derselben umschlossen wird. Eben oberhalb derselben findet sich zwischen der Sehne und dem Knochen eine Bursa synovialis, die Bursa infrapatellaris, die in seltenen Fällen mit dem Gelenke communicirt, und weiter nach oben ist das Ligamentum patellare inferius durch reichliches Fettgewebe von der Gelenkkapsel getrennt. Die Tuberositas tibiae bildet am Skelett einen Vorsprung von 3—7 mm, während sie mit den Weichtheilen bekleidet mit einer durch das Ligamentum patell. inf. gelegten Ebene zusammenfällt. Der Bau derselben ist fast ebenso wie der der Epiphyse, mit zahlreichen Cavitäten oder Areolen, die durch mehr oder weniger dünne Knochenlamellen von einander getrennt und zäuusserst von einer dünnen Schicht compacten Knochengewebes bekleidet sind.

Bei der Geburt findet sich in der Tibia eine ossificirte Diaphyse, in der Epiphyse zeigt sich zuweilen kurz vorher, gewöhnlich aber in dem 3. bis 14. Monate nach der Geburt, ein Knochenkern, von dem die Ossification sich ziemlich rasch über den ganzen Epiphysknorpel verbreitet, mit Ausnahme eines zungenförmigen Vorsprungs an der vorderen Fläche der Tibia, der bis an die Crista hinabreicht; aus dieser Knorpelparthie entwickelt sich später die Tuberositas.

Bildet diese sich nun aber durch eine von der Epiphyse ausgehende Verknöcherung, oder hat sie ihren eigenen Knochenkern? Zu welchem Zeitpunkte tritt dieser dann auf? Wann verschmilzt die Tuberositas mit der Epiphyse, und wann die Tubero-Epiphyse mit der Diaphyse? Ueber diese Fragen, deren Beantwortung für das Studium der oben genannten Krankheit von grosser Wichtigkeit ist, findet man beim Durchsehen der anatomischen Handbücher theils nur sehr spärliche, theils sich widersprechende Aufschlüsse. Rambaud und Renault's Untersuchungen zeigen, dass es einen selbständigen Knochenkern giebt, der im 8., mitunter erst im 14. Jahre erscheint; spätere französische Anatomen wie Testut, Poirier und Sappey beziehen sich im Wesentlichen auf Rambaud und Renault's Angaben und nennen das 12. bis 14. Jahr für das Auftreten des

Knochenkernes, das 14. bis 15. Jahr, also $\frac{1}{2}$ bis höchstens 1 Jahr später, für das Verschmelzen der Tuberosität mit der Epiphyse. Aboulker fand in seinen selbständigen Untersuchungen keinen Knochenkern bei Kindern unter 9 Jahren, oft erst nach dem 13., ja sogar nach dem 15. Jahre. Nach Langer-Toldt giebt es keinen selbständigen Knochenkern, sondern entwickelt sich der Vorsprung der Epiphyse vom 11. bis 13. Jahre und verschmilzt mit der Diaphyse im 19. Jahre; nach Merkel-Henle verschmelzen die Epiphyse und die Diaphyse im 18. bis 25. Jahre miteinander, und kann die Tuberositas ihren eigenen Knochenkern haben. Quain theilt mit, dies sei nur ausnahmsweise der Fall, und die Verschmelzung der Epiphyse mit der Diaphyse finde erst im 21. bis 22. Jahre statt.

Mittels der Radiographie sind diese Verhältnisse besser beleuchtet, wenn auch noch nicht völlig aufgeklärt worden. Wilms und Sick geben auf Grundlage einer Menge Radiogramme an Individuen aus früher Jugend bis zum Ausgang der Wachstumsperiode an, es wachse vom 13. Jahre ab ein schnabel- oder rüsselförmiger Vorsprung aus der Epiphyse abwärts, um die Tuberositas zu bilden. Ludloff weist nach, dass im 12. Jahre ein Vorsprung aus der Epiphyse abwärts wächst; von einem kaum im 7. bis 8. Jahre sichtbaren Anfang aus wächst dieser im 12. Jahre schnell bis zur ansehnlichen Tuberositas zu, die im 15. Jahre ganz verknöchert ist und sich im 18. nicht von der Diaphyse unterscheiden lässt. Schlatter kommt durch anatomische und skiagraphische Untersuchungen zu dem Ergebnisse, dass der Zeitpunkt für das Auftreten des Vorsprunges der Epiphyse und für die Verschmelzung mit der Diaphyse sehr variabel ist; derselbe kann schon im 12. Jahre völlig entwickelt sein und noch im 15. fehlen, und das normal im 18. bis 20 Jahre auftretende Verschmelzen der Epiphyse mit der Diaphyse kann schon im 14. Jahre vorliegen. Ausser diesen individuellen Verschiedenheiten giebt es zugleich aber auch Rassenverschiedenheiten; so geschieht die Verschmelzung der Epiphyse mit der Diaphyse früher bei romanischen als bei germanischen Völkerschaften. In der grossen Mehrzahl der Fälle hat die Tuberositas tibiae ihren eigenen Knochenkern, und der rüsselförmige Vorsprung wird dann dadurch gebildet, dass der Knochenkern einem Auswuchs der Epiphyse entgegenwächst, und an der Stelle des

Zusammentreffens, wo sich anfangs Knorpel, später eine poröse Knochensubstanz fand, bleibt ein *locus minoris resistentiae*.

Gaudier und Bouret sahen bei Untersuchungen mit Hülfe von Röntgenstrahlen an ca. 50 Kindern nie das Auftreten eines Knochenkernes vor dem 14. Jahre, andererseits wurde dieser aber stets bei Kindern von 14—15 Jahren angetroffen; die Verknöcherung entwickelt sich schnell und umfasst bald die ganze Knorpelmasse, sodass die Tuberositas nur durch eine dünne Knorpelschicht, deren Längsschnitt die Form eines liegenden Lambda (λ) hat, dessen Gabel die Tuberositas umschliesst, von der Epiphyse und der Diaphyse getrennt ist. Einige Monate nach dem Erscheinen des Knochenkernes verschmilzt die Tuberositas mit der Epiphyse und bildet somit „eine Art Medaillon, das an der vorderen Fläche der Epiphyse hängt“ (Sappey). Nach Aboulker findet die Verschmelzung erst an der Vorderfläche von aussen nach innen statt; der Tubero-Epiphysenknorpel verschwindet im Laufe von $\frac{1}{2}$ —1 Jahr nach dem Auftreten des Knochenkernes. Bis zum 20. bis 25. Jahre bleibt die Epiphyse deutlich von der Diaphyse getrennt. — Wenn man, wie Aboulker es that, die Tibia eines 18jährigen Individuums kocht, so löst die Tubero-Epiphyse sich von der Diaphyse los; an dem nach hinten schräg verlaufenden oberen Theile der Vorderfläche der Letzteren zeigen sich eine Reihe mit einer dünnen Schicht Knorpel bekleidete Vorsprünge und Vertiefungen, denen ähnliche Vertiefungen und Erhabenheiten an der hinteren Fläche der Tuberositas entsprechen, die dazu dienen, die Tuberositas fest mit der Diaphyse zu verbinden.

Um diese Verhältnisse zu untersuchen nahm ich eine Reihe von Röntgenbildern (im Ganzen 52) von Kindern und jungen Leuten im Alter von 8—18 Jahren. Als Resultat dieser Untersuchungen glaube ich festzustellen berechtigt zu sein, dass die Tuberositas tibiae stets ihren eigenen selbständigen Kern besitzt, indem es mir gelungen ist, solchen in allen denjenigen Fällen nachzuweisen, wo es auf radiographischem Wege überhaupt möglich war. Nie sah ich bei Skiagraphie einen Knochenkern früher als im 11. Jahre und hier nur ausnahmsweise; etwas häufiger trifft man denselben im 12. Jahre an, meistens jedoch im 13., etwas seltener im 14., und im 15. ist er fast stets mit der Epiphyse verschmolzen. Die Form und die Lage der Tuberositas tibiae können sehr ver-

schieden sein, bald sieht man, dass die Verknöcherung im Winkel zwischen der Epiphyse und der Diaphyse beginnt und sich von hier nach unten verbreitet, bald zeigt der erste Verknöcherungspunkt sich etwas weiter unten an der Vorderfläche der Tibia und wächst dann aufwärts, um mit der Epiphyse in Verbindung zu treten; oft, doch keineswegs, wie von Schlatter behauptet, immer, wächst ein zungenförmiger Vorsprung der Epiphyse abwärts der Tuberositas entgegen. Die Verschmelzung der Tuberositas mit der Epiphyse kann im Laufe von 2—3 Monaten erfolgen. Da nun das Auftreten des Knochenkernes in verschiedenen Altersstufen, vom 11. bis 15. Jahre stattfindet, und da dessen Verschmelzung mit der Epiphyse im Laufe von ein paar Monaten geschehen kann, so ist es klar, dass Glück dazu gehört, ein Röntgenbild des betreffenden Kindes zum rechten Zeitpunkt zwischen dem Beginn der Verknöcherung und der Verschmelzung der Tuberositas mit der Epiphyse zu erhalten. Hat diese nämlich in solchen Fällen schon stattgefunden, hat sich der „Rüssel“ gebildet, so erhält es ganz natürlich den Anschein, als sei die Tuberositas durch Hinabwachsen aus der Epiphyse gebildet, und hierdurch wird auch die gewöhnliche irrthümliche Darstellung der Entwicklungsart der Tuberositas verständlich. Diese Verhältnisse werden durch die beigefügten Röntgenbilder illustriert. — Die Knorpellinie zwischen der Tuberositas und der Epiphyse verschwindet nach dem 18. bis 20. Jahre, spätestens im 25.

Wie aus der oben gegebenen Darstellung des anatomischen Baues und der Entwicklung der Tuberositas tibiae einleuchten wird, kann man je nach dem Zeitpunkt des Auftretens der Läsion verschiedene Formen von Fracturen erhalten; diese können bald vollständig, bald unvollständig sein. Tritt eine Fractur auf, ehe die Verschmelzung mit der Epiphyse angefangen hat, so können wir eine totale oder vollständige Abreissung der Tuberositas, eine wirkliche Trennung von der Epiphyse erhalten. Ist die — von aussen nach innen verlaufende — Synostose mit der Epiphyse nur zum Theil zu Ende gebracht, so wird bei einem starken Zug der Quadricepssehne, welcher die Prominenz von unten nach oben und an der Verbindungsstelle von innen nach aussen losreisst, die Knochenbrücke nach vorne leicht zerspringen; man erhält dann auch eine isolirte Abreissung der Tuberositas, jedoch als eine wirkliche Fractur. Ist die Synostose völlig beendet, so kann man

einen Bruch an der Verbindungsstelle selbst oder oberhalb derselben erhalten; in letzterem Falle kann der Bruch einen grösseren oder kleineren Theil des Caput tibiae mitnehmen, zuweilen sich bis in das Gelenk erstrecken. Zur Beurtheilung der Grösse des abgerissenen Fragments hat man nur aus den letzten 3—4 Jahren Röntgenbilder, mit Bezug auf die älteren Fälle geben nur einzelne Autoren Aufschlüsse. Bei Will's Patienten hatte das Fragment die Form und Grösse einer kleinen Austerschale. Sistach giebt die Dimensionen in Centimetern an: Breite 4,9, Höhe 2 cm; Müller: das obere Ende unmittelbar an der Gelenklinie Breite 5, Höhe 3, am äusseren Rande 5 cm; Friis: Höhe 3, Breite an der Basis 3, an der Spitze $1\frac{1}{2}$ cm. In meinem einen Falle war die abgesprengte Tuberosität 3 cm lang, 2 cm breit, $\frac{3}{4}$ cm dick. In Sandler's Falle hatte das Bruchende die Form eines Schmetterlings, lag in die Gelenklinie eingekeilt, war am oberen Ende 7 cm breit, $5\frac{1}{2}$ cm hoch, am äusseren Rande 5 cm, am inneren $5\frac{1}{2}$ cm; der obere hintere Theil des Bruchendes interessirte die Gelenkfläche und war mit Knorpel bekleidet. Bei Wasse - Dammermann's Patienten hatte dasselbe dreieckige Form und hatte ein wenig von der Gelenkfläche mitgenommen. Gaudier giebt an, dass das Bruchende zunächst wie eine abgeplattete, 5 cm hohe und 5—6 cm breite Pyramide gestaltet war; es lag wie in den beiden vorigen Fällen in das Gelenk eingekeilt, jedoch fand sich hier eine doppelte Fractur, indem der Zug der Sehne am Bruchende während der Einkeilung ins Gelenk einen Bruch eben oberhalb der Tuberosität erzeugt hatte; da einzelne Sehnenfasern und das Periost hielten, bildete sich eine Haspe, um welche die Tuberosität sich gegen den übrigen Theil des Knochens bewegen liess.

Bei der vollständigen Fractur wird das bewegliche Bruchende, von den wenigen Fällen abgesehen, wo es zwischen den Gelenkflächen fixirt wird, nach oben gezogen; die Patella rückt dann ebenfalls mehr oder weniger stark in die Höhe, Sandberg giebt an um 10 cm, Pitha um 4 Finger breit, selten übersteigt das Emporrücken indess 3 cm, in meinem einen Falle betrug es $1\frac{1}{2}$ cm.

Ist nur ein Theil der Tuberositas in einem oder mehreren kleinen Fragmenten abgerissen, oder ist das Fragment zum Theil mittels Sehnenfasern oder mittels des Periostes an die Tibia befestigt, so haben wir eine unvollständige Fractur; unter die

letztere Kategorie derselben gehört mein einer Fall wie auch die von Hey, Vogt, Volkmann, Mazzoni, Will und Schlatter beschriebenen Fälle, wo die Contraction des Musculus quadriceps die Tuberositas durch Drehung der Spitze nach vorn um eine Achse durch die Basis losgetrennt hatte, an welcher das Periost und einzelne Sehnenfasern noch hielten, sodass die Spitze unter der Haut stark prominirte. Partielle Abreissungsfracturen fanden sich auch bei Schlatter's 6, meinen 7 und Osgood's 3 Patienten.

Sieht man von den in dieser Beziehung mangelhaft aufgeklärten Malgaigne'schen und Heidenreich'schen Fällen ab, so finden sich in dem hier gesammelten Material mithin 20 Fälle einer vollständigen und 28 Fälle einer unvollständigen Fractur.

Was die Frage nach einer Läsion der Gelenkkapsel und einer Ansammlung im Gelenke betrifft, so ist es gegeben, dass eine solche in den Fällen stattfinden muss, wo der Bruch sich bis ins Gelenk erstreckt; auch bei der isolirten Fractur kommt sie dann und wann vor; wie häufig dies geschieht, lässt sich wegen der spärlichen vorliegenden Mittheilungen schwerlich entscheiden; oft wird ohne nähere Specification nur eine enorme Anschwellung der ganzen Kniegegend genannt. Lauenstein notirt jedoch, dass sich keine solche fand, Willems giebt an, es habe sich eine einige Tage andauernde Ansammlung gezeigt. Die anderen Autoren schweigen hierüber. War die Patella wie bei Sandberg und Pitha um 10 cm bzw. 4 Finger breit emporgerückt, so kann die Kapsel wohl kaum intact gewesen sein, was dagegen sehr wohl möglich ist, wo das Emporrücken 3 cm oder weniger betrug. Schlatter beschreibt jedoch eine sehr bedeutende Ansammlung im Gelenke in dem einen Falle einer unvollständigen Fractur, und bei drei meiner Patienten, deren zwei vollständige und einer eine unvollständige Abreissung hatten, fand sich ebenfalls etwas Ansammlung, die beim letzteren jedoch erst nach Verlauf von 2—3 Tagen erschien. Die unter der Sehne unmittelbar oberhalb der Tuberositas gelegene Bursa infrapatellaris communicirt in seltenen Fällen mit dem Gelenk, und da sie leicht zerreisst, namentlich wo der Bruch über die Tuberosität hinaufreicht, kann auf diesem Wege ein Haemarthron genus entstehen.

Ein häufiges Leiden kann die Fractur der Tuberositas tibiae offenbar nicht sein, wenn es nicht möglich ist, aus der Literatur

mehr als 40 Fälle zu sammeln. Dies ist gewiss auch richtig, was die vollständige Fractur betrifft; etwas anders verhält es sich mit dem unvollständigen oder partiellen Bruche. Unter den 28 zu dieser Kategorie gehörenden Fällen stammen nur 5 aus der Zeit vor 1903, die anderen 22 aber aus den 3 letzten Jahren, was also ein sehr bedeutendes Steigen bezeichnet. Es kann keinem Zweifel unterliegen, dass diese Form der Krankheit, nachdem Schlatter und Osgood unabhängig von einander die Aufmerksamkeit auf dieselbe gelenkt haben, und nachdem man in den Röntgenstrahlen ein Hilfsmittel zur Controlle der Richtigkeit der Diagnose erhalten hat, weit häufiger anzutreffen sein wird, als man früher annahm. Unter meinen 10 Fällen sind 8 denn auch unvollständige Brüche, 2 dagegen totale Abreissungen; von den 8 Patienten habe ich Röntgenbilder, der eine wurde operirt, und in betreff des letzten kann nach Professor Poulsen's Angabe die Richtigkeit der Diagnose keinen Zweifel erleiden.

Es ist wohl kein Zufall, dass alle Personen mit dieser Fractur, das von Donoghue besprochene 14 jährige Mädchen ausgenommen, sämtlich zum männlichen Geschlechte gehörten, indem vorzugsweise Knaben und junge Männer eine so kräftige Musculatur besitzen und so gewaltigen Sport treiben, wodurch das Unheil gewöhnlich verursacht wird; von der Kranken Donoghue's wird denn auch gerade berichtet, dass sie ein ungewöhnlich musculöses junges Mädchen war. Wo die Abreissung wie nach Volkmann's und Willem's Berichte während des Versuches stattfand, ein ankylosirtes Kniegelenk zu mobilisiren, ist es natürlich eine Zufälligkeit, dass es Männer waren.

Was das Alter betrifft, so gehört diese Fractur entschieden der Wachstumsperiode an. Mazzoni und Pithas eine Beobachtung scheint sich auf etwas ältere Männer zu beziehen, der zweite von Pitha's Krankenberichten betrifft einen „jungen Offizier“, und Stabell redet von einem „jungen Manne“. Unter den 46, deren Alter angeführt wird, befanden sich nur 4 Erwachsene: Key (59), Richet (45), Sistach (49), Jensen (26); die übrigen 42 waren Kinder und Jünglinge im Alter von 12—23 Jahren. Nach den Altersklassen lassen diese sich so ordnen: 2 (12 Jahre), 3 (13), 7 (14), 5 (15), 13 (16), 7 (17), 2 (18), 2 (20), 1 (23); 37 derselben sind also im Alter von 12—17 Jahren.

Während die Ursache der Patellafractur in der Regel wohl in einem directen Trauma nebst Muskelwirkung zu suchen ist, bildet die Fractur der Tuberositas tibiae sozusagen stets eine wirkliche Abreissungsfractur. Es können indes, obschon äusserst selten, directe Fracturen dieser Art vorkommen; so berichtet Lassus, er habe gesehen, wie bei einem Manne die Tuberosität durch einen Säbelhieb abgehauen war. Poland hebt in seiner grossen Abhandlung über die traumatischen Epiphysenabtrennungen hervor, dass die Abreissung der oberen Epiphyse der Tibia ziemlich selten ist, stets von starker, directer Gewaltthätigkeit herrührt und fast immer nach vorne geschieht, wobei die Tuberosität dann mitfolgt; ein einziges Mal erfolgte nach Ueberfahren eines 8jährigen Kindes Fractur der Tuberositas, Abtrennung der Epiphyse ohne Dislocation, Bruch der Diaphyse mit 3 Fragmenten, so dass Amputation nothwendig wurde (Durham). Von diesen seltenen Fällen abgesehen, ist aber wohl keine einzige sichere Beobachtung einer directen Fractur vorgekommen; die indirecte Natur derselben wird von den meisten Autoren, namentlich von Gaudier und Bouret als gegeben betrachtet. Dagegen spricht Schlatter davon, dass ausser den directen Fracturen gewiss auch Abreissungsfracturen vorkommen könnten; über 3 seiner 7 Fälle liegen keine Aufschlüsse vor, und 4 rühren her von einem Fall mit dem Knie gegen den Boden bei Hochsprung, Voltigiren, Fussballspiel oder beim Ausgleiten auf einer Treppenstufe, wo die starke Spannung des *M. quadriceps* die Abreissung veranlasste; es liegt hier also gewiss eine Verwechslung der Ursache mit der Wirkung vor, indem, wie wir später sehen werden, gerade die Abreissung oft das Zubodenfallen auf das Knie bedingt.

Die Fractur kann durch eine übermässige Contraction des *Quadriceps femoris* beim Fussballspiel, Voltigiren oder dgl. entstehen, oder um das Rücklingsfallen zu verhüten oder auch bei forcirter Flexion des Kniegelenks, was z. B. geschehen kann, wenn man nach einem Sprung ausgleitet und auf's Knie fällt, wo das Gewicht des Körpers die Flexion des Kniegelenks dann dermaassen vergrössert, dass man sozusagen auf der Wade zu sitzen kommt; giebt es nun zugleich die Gefahr eines Rücklingsfallens mit dem Oberkörper, so geschieht eine unwillkürliche, heftige Contraction des Muskels, die im Verein mit der bereits

vorhandenen starken passiven Spannung des Muskels und seiner Sehne leichtverständlich eine *Solutio continui* an der in jenem Alter schwächsten Stelle, d. h. an der *Tuberositas tibiae* hervorrufen kann. In Volkmann und Willem's Falle entstand die Läsion dadurch, dass man während der Narkose die Flexion eines anchylosirten Kniegelenks versuchte; war die Narkose hier nicht hinlänglich tief, so kann eine unwillkürliche Contraction des Muskels stattgefunden haben, welche die Abreissung gefördert hat.

Weshalb erhält man nun in solchen Fällen keine *Patellafractur* oder keine *Ruptur des Ligamentum patellare inferius* oder *superius*? Dass in seltenen Fällen eine Abreissung der Tuberosität erfolgt, beruht, wie bereits entwickelt, auf den anatomischen Verhältnissen. Eine solche tritt vorwiegend bei jungen Menschen im Alter von 12—17 Jahren zu einem Zeitpunkt ein, wo die *Tuberositas* noch nicht mit der Epiphyse verschmolzen ist, oder, wenn dies geschehen sein sollte, wo die *Tubero-Epiphyse* noch durch eine dünne Knorpelschicht von der *Diaphyse* getrennt ist. In grossen Zügen scheint es sich so zu verhalten, dass man *Fractur der Tuberositas tibiae* vorzüglich im Alter von 12—20 Jahren, *Patellafractur* im Alter von 20—40 (50) Jahren erhält, und dass unter denen, die eine *Ruptur der Ligamenta* bekommen, mehr als die Hälfte über 50 Jahre alt ist. Weshalb bei den einzelnen früher erwähnten älteren Individuen eine *Abreissungsfractur der Tuberositas* und keine *Patellafractur* oder *Ligamentruptur* entstand, ist schwer zu verstehen.

Was das Krankheitsbild betrifft, so bieten die unvollständigen und die vollständigen *Fracturen* einige Verschiedenheiten dar. Bei den unvollständigen oder partiellen *Fracturen* ist entweder ein Theil der *Tuberositas* losgetrennt, mit einem oder mehreren kleineren Fragmenten abgerissen, oder auch ist die ganze *Tuberositas* abgetrennt, adhärirt aber noch mittels Sehnenfasern, des *Periostes* oder einer dünnen Knochenbrücke an der *Epiphyse*. Die erstere Gruppe mit partieller Abtrennung oder Abreissung bildet eine klinisch wohlabgegrenzte Krankheit, die bisher nur wenig Beachtung gefunden hat, offenbar aber ziemlich häufig ist. Osgood und Schlatter haben das Verdienst, in demselben Jahre (1903) unabhängig von einander die Aufmerksamkeit auf dieselbe gelenkt und auf Grundlage einiger Fälle, in welchen die Diagnose durch

Radiographie gesichert war, eine Beschreibung davon gegeben zu haben — unter Schlatter's Fällen sind ein paar freilich nicht einwandfrei mit Bezug auf die Richtigkeit der Diagnose, weshalb Schüler sie auch mit Recht kritisirte. Das Leiden tritt besonders im Alter von 12—17 Jahren, am häufigsten vielleicht im 13. oder 14. Jahre auf, es findet sich ausschliesslich bei Knaben — nur Donoghue's Patient war ein Mädchen —, das rechte Bein wird häufiger angegriffen als das linke, wahrscheinlich, weil die Muskulatur des rechten Beins wegen des häufigeren und stärkeren Gebrauchs kräftiger ist, als die des linken. Es ist eine Läsion, die namentlich bei kräftig entwickelten Knaben oder Jünglingen auftritt, welche irgend einen Sport treiben, beim Hochsprung, Springen über das Pferd, Laufen, Schwingen am Barren oder an Ringen, beim Fussball- oder Lawn-Tennispiel, beim Ersteigen einer Treppe, wo der Fuss ausgleitet, oder auf andere Weise, wo der Quadriceps femoris einen starken Zug auf die Tuberositas tibiae übt. Zuweilen, dem Anschein nach aber nicht immer, fühlen die Patienten einen augenblicklichen mehr oder weniger starken Schmerz, den sie indes schnell vergessen, so dass sie sich dessen bei der Untersuchung längere Zeit darauf nicht entsinnen und angeben „es sei nach und nach von selbst gekommen“; bei genauerem Nachforschen gelingt es indes in den meisten Fällen, eine bestimmte gelegentliche Ursache nachzuweisen. In leichteren Fällen können sie nach kurzer Ruhe die Uebung fortsetzen, wenn ein forcirter Gebrauch des betreffenden Beines ihnen auch stärkere Schmerzen verursacht; während der folgenden Zeit nehmen die Schmerzen und die Empfindlichkeit bei stärkeren Anstrengungen zu, und dauert dies eine Zeit lang an, so suchen die Patienten gewöhnlich einmal den Arzt auf. Meistens kann man dann Anschwellung und Schmerzhaftigkeit der Tuberositas tibiae nachweisen; die Schmerzhaftigkeit ist deutlich an diese localisirt, oft an einen Knochenvorsprung, der sich zuweilen in leicht flectirter Lage als mobil erweist. Stellt sich der Patient mit einer frischen Läsion ein, so findet man eine pastöse Anschwellung um die Tuberositas. In anderen Fällen kann der Schmerz im Augenblicke der Läsion ziemlich stark sein, so dass der Betreffende nicht im Stande ist, sich zu erheben oder zu gehen, und ohne starke Schmerzen das Kniegelenk weder zu strecken noch zu biegen vermag; es findet

sich ein grösserer oder geringerer Bluterguss, der namentlich längs des Crus hinab infraarticulär ist; zuweilen kommt sogleich oder nach Verlauf von ein paar Tagen eine Ansammlung im Gelenke. Ich kann diese Form der Krankheit durch 7 Krankenberichte beleuchten.

I. H., 14 Jahre alt. Sein linkes Bein erkrankte 1904, ohne dass er einen bestimmten Grund dafür weiss; vielleicht nach einem Fusstritt beim Fussballspiel; er erinnert sich dessen nicht sicher, jedenfalls aber, nachdem er Fussball zu spielen angefangen hatte. Allmählich wurde das Leiden schlimmer, er wandte sich an einen Arzt, der es für Wachsthumsschmerzen erklärte; es blieb aber doch immer einiger Schmerz und Anschwellung der Tuberositas tibiae, wenn er rasch lief, sprang oder spielte, nicht aber, wenn er ging oder langsam lief. Kam im October 1905 unter Behandlung des Dr. Clod-Hansen; es fand sich nun etwas Anschwellung um die Tuberositas, die schmerzhaft war; die Spitze derselben war deutlich mobil, das Röntgenbild (Taf. I, Fig. 7a) zeigte eine Abreissung der unteren Spitze, die so mobil war, dass er selbst die Beweglichkeit der Prominenz fühlen konnte. Massagebehandlung ein paar Monate hindurch besserte den Zustand etwas, die Prominenz des Knochens wurde nicht wesentlich geringer, dagegen schärfer in der Contur; der Pat. konnte ohne Schwierigkeit tanzen, fühlte aber doch dann und wann Schmerzen im Knie bei sehr anstrengenden Bewegungen. Er ging fortwährend herum, hinkte kaum, nur schleppte das Bein ein wenig während der ersten Zeit.

Eine Untersuchung im Januar 1907 zeigte noch eine knöcherne, nicht mobile Prominenz der Tuberositas tibiae, die weder schmerzhaft noch angeschwollen war; Pat. kann jedoch nicht auf der linken Tuberositas liegen. Alle Bewegungen sind vollkommen frei; Gymnastik und Fussballspiel hat er jedoch noch nicht wieder aufgenommen. Das Röntgenbild (Taf. I, Fig. 7b) zeigt, dass die untere Spitze, die früher nach einer im ersten Bilde angedeuteten Linie mobil war, jetzt mit dem übrigen Knochenvorsprung verschmolzen ist, der nach unten noch immer durch eine Knorpelschicht von der Diaphyse getrennt ist.

II. J. G., 14 Jahre alt. Beim Fussballspiel fühlte er, als er zugleich mit einem Gegenspieler einen Ball anstiess, starken Schmerz im linken Knie; er musste einen Augenblick das Spiel unterbrechen, griff dann aber frisch wieder an; da während der folgenden Tage indes Anschwellung und Schmerzhaftigkeit um die Tuberositas tibiae herum andauerten, wandte er sich an einen Arzt. Er wurde nun ca. $\frac{1}{2}$ Jahr hindurch mit Jodpinselung ohne besondere Wirkung behandelt, konnte während dieser Zeit aber das Laufen oder Fussballspielen nicht ertragen, jedoch gehen. Begann ganz allmählich wieder das Fussballspiel, das er später vollständig wieder aufnahm, und entwickelte sich zu einem unserer bekanntesten Fussballspieler, hatte dann und wann indes Anschwellung und Schmerzen und fortwährend eine deutliche knöcherne Intumescenz, der Tuberositas entsprechend. Als er sich im Februar 1903 — 14 Jahre nach der ursprünglichen Läsion — wegen einer Beschädigung des Knies an einen Arzt wandte, wurde eine deutliche, schmerzhaft, knöcherne, mobile Prominenz constatirt, die der Tuberosität entsprach; im kurz darauf aufgenommenen Röntgen-

bilde (Taf. II, Fig. 12a) zeigte sich ein von derselben abgesprengtes, frei liegendes Knochenstückchen. Er hat sich übrigens nie einer Behandlung unterworfen, sein linkes Kniegelenk ist völlig functionsfähig, was Extension und Flexion betrifft; er hat aber viel weniger Kräfte in der linken unteren Extremität, wagt es nicht, das linke Bein hart anzustemmen, auch nicht, es in entscheidenden Augenblicken beim Spiel zu gebrauchen.

Bei der Untersuchung im Januar 1907 ist noch immer eine bedeutende Prominenz der Tuberositas zu fühlen und zu sehen, die bei gewöhnlichem Druck nicht schmerzhaft ist; der Pat. kann das Liegen auf derselben indes nicht ertragen. Sie ist als ein bewegliches, seitlich verschiebbares Knochenstückchen zu fühlen, das nur mittels fibrösen Gewebes mit der Tibia verbunden ist; ein wenig Atrophie der Musculatur des Femur. Das Gelenk ist völlig functionsfähig. Der Pat. geht jetzt also seit einer Reihe von Jahren mit diesem losen Knochenstückchen umher, das als eine Art Sesambein in die Sehne eingeschaltet ist, und wird dasselbe, da er 34 Jahre alt ist, wohl sein ganzes Leben lang behalten. Das Röntgenbild (Taf. II, Fig. 12b) zeigt ganz dieselben Verhältnisse wie vorher (Taf. II, Fig. 12a).

III. Sergeant G., aus der Gymnastikschule des Heeres, 26 Jahre alt. Im Jahre 1900, in seinem 20. Jahre, erhielt er bei einem Fall während der Uebungen einen Stoss an der rechten Tuberositas tibiae, der einige Schmerzen und Anschwellung verursachte, welche jedoch bei Jodbepinselung im Laufe von 14 Tagen schwanden und ihn später nicht belästigten. Am 2. 5. 1906 stiess er beim Schwingen am Barren das rechte Knie gegen einen eisernen Bolzen — ob das Bein sich in der Extensions- oder der Flexionsstellung befand, weiss er nicht. Er war nicht im Stande, sogleich zu gehen, schleppte jedoch das Bein nach; eine halbe Stunde später konnte er zu gehen anfangen, bald auch am Gehen und Laufen, am ersten Tage aber nicht am Springen theilnehmen. Später führte er auch Sprungübungen aus, indes ohne besonderen Erfolg und ohne Energie. Kam erst am 7. 6. unter Behandlung, wurde in die Klinik für Massage des Garnisonkrankenhauses geschickt. Die Tuberositas war schmerzhaft, ein wenig angeschwollen, beweglich. Das den 9. 6. aufgenommene Röntgenbild zeigt eine Absprengung des grössten Theiles der Tuberosität in mehrere kleinere Partien (Taf. 11a; 11b das gesunde linke Bein). Behandlung mit Massage; 24 Tage nach der Läsion fand sich noch eine Verdickung der rechten Tuberositas mit starker Prominenz des oberen Theiles, besonders während der Flexion hervortretend; dieselbe ist ein wenig schmerzhaft, und bei Bewegungen kann man noch ein Federn fühlen. Beim Springen kann er nicht mit voller Kraft absetzen, und Kniebeugung kann er nicht ausführen, ohne den grössten Theil des Gewichts auf dem linken Bein ruhen zu lassen. Fortgesetzte Massagebehandlung hat ihm nach und nach wieder die völlige Function der rechten unteren Extremität gebracht.

IV. C. L., 15 Jahre alt, Schüler der Unterofficierschule der Flotte. Bekam seine Läsion beim Springen; Schmerzhaftigkeit, Anschwellung der rechten Tuberositas, die deutlich mobil ist. Im Röntgenbilde (Taf. II, Fig. 9) sieht man, dass ein kleines Knochenpartikelchen gänzlich abgesprengt ist, und die

Tuberositas selbst oder doch wenigstens der grösste Theil derselben, der mobil ist, scheint abgetrennt zu sein oder ist noch nicht ganz mit dem Epiphysenvorsprung verschmolzen. Nach Massagebehandlung bekam er allmählich die volle Function der rechten unteren Extremität wieder und konnte an allen Uebungen theilnehmen; es bleibt aber noch immer eine knöcherne Prominenz der rechten Tuberositas tibiae zurück.

Die Röntgenbilder Taf. I, Fig. 8 und Taf. II, Fig. 9 sind an jungen 16jährigen Männern aufgenommen, die mit der Diagnose Periostitis und Epiphysitis aus der Unteroffizierschule des Heeres in das Kopenhagener Garnisonkrankenhaus geschickt wurden, um radiographirt zu werden; sie zeigen verschiedene Formen partieller Fracturen, boten wesentlich dieselben Symptome dar wie die vorhergehenden Fälle, konnten ihre Arbeit besorgen, nur vermochten sie eine Zeitlang nicht, gewisse Uebungen auszuführen. Dasselbe gilt von einem 20jährigen Rekruten der Artillerie, der unter der Diagnose Meniscusluxation oder Gelenkmaus von seiner Abteilung ins Garnisonkrankenhaus geschickt wurde und eine deutliche Abreissungsfractur der Tuberositas tibiae mit zwei Fragmenten darbot (Röntgenbild Taf. II, Fig. 11.)

Selbstverständlich ist dieses Leiden auch früher bei jungen Menschen beobachtet worden, man betrachtete es aber und behandelte es als Wachstumsschmerzen, Perichondritis, Periostitis, Epiphysitis oder Bursitis, und in vielen Fällen ist es denn auch nur mittels der Röntgenbilder möglich die Diagnose zu stellen. Es liegt meiner Ansicht nach besonderer Grund vor, die Aufmerksamkeit auf junge Fussballspieler zu richten, bei denen man das Leiden gewiss verhältnismässig häufig antreffen wird, weil es kaum einen andern Sport giebt, bei welchem so grosse Forderungen an den Quadriceps femoris gestellt werden. In Dänemark berichtete denn auch Kristian Poulsen 1896 über Periostitis tuberositatis tibiae als Folge des Fussballspielens, und im Anschluss hieran theilte Maag zwei Fälle von Periostitis bei 16jährigen Schülern der Erziehungsanstalt Herlufsholm mit, die beim Fussballspielen entstanden waren und auf die Tuberositas tibiae localisirte Anschwellung, Empfindlichkeit und Schmerzhaftigkeit erzeugt hatten; wenigstens der eine Fall, der nach einem sehr heftigen Fusstritt beim Fussballspielen entstanden war, scheint für eine Abreissungsfractur ganz typisch zu sein. Clod-Hansen äussert 1899 („Laubs Krankheit“) über

die Periostitis tuberositatis tibiae, diese Krankheit sei von besonderem Interesse, weil sie häufiger und in besonders hohem Grade Exostose erzeuge, jedenfalls eine leichter fühlbare und sichtbare Exostose als die anderen Periostitiden. Die Exostose bilde sich nicht nur durch Zunahme der Tuberositas tibiae, sondern es finde sich oft auch ein kurzer, leicht gekrümmter Knoten, der sich als ein kurzer rundlicher Haken ein wenig in das Ligamentum infrapatellare hinauf erstreckte und sich mit seinem oberen Theile ein wenig nach innen gegen die Tibia krümme. Diese Beschreibung kann sehr wohl auf die partielle Fractur der Tuberositas tibiae passen. Clod-Hansen suchte denn auch nähere Aufklärung durch Versuche an Skiographien der 5—6 von ihm beobachteten Fälle, was jedoch misslang. Später sah er mit Hilfe der Radiographie vielleicht früher, jedenfalls aber ebenso früh als Osgood und Schlatter, dass es sich um Fracturen handelte. Zugleich hebt er hervor, dass die Krankheit am häufigsten im 13. bis 14. Jahre entsteht, dass die Stelle aber oft noch im 24. bis 25. Jahre Schmerzen und Empfindlichkeit verursacht.

Wessel hat in seiner Abhandlung drei derartige Fälle, die er nicht für Periostitiden, sondern vielmehr für Epiphysitiden hält, welche auf traumatischer Reizung des epiphysären Gewebes, vielleicht mit beginnender Abtrennung der Epiphyse beruhen sollten. — Selbstverständlich will ich keineswegs das Vorkommen von Periostitiden der Tuberositas tibiae bestreiten, wahrscheinlich sind diese aber weit seltener als man bisher angenommen hat, und in zweifelhaften Fällen sollte man stets die Radiographie zu Hilfe nehmen; zuweilen compliciren die Fractur und die Periostitis sich gegenseitig. In einem einzelnen Falle sah ich im Röntgenbilde eines Beines eine wohlausgesprochene Abreissungsfractur mit den obengenannten klinischen Symptomen und an der anderen Seite radiographisch Anzeichen einer Periostitis, die jedoch gar keine Symptome ergab.

Es mag sonderbar scheinen, dass die meisten dieser jungen Menschen nach plötzlicher Abreissung oder Abtrennung der Tuberosität oder von Theilen derselben ihre Function des Kniegelenks so gut bewahren, wie es wirklich geschieht; dies beruht gewiss aber wesentlich darauf, wie von Osgood nachgewiesen, und wie ich es nach Untersuchungen an Leichen bestätigen kann, dass sich ausser der Quadricepssehne mit der Patella und dem Ligam. patell. inf.

noch eine andere, accessorische Vorrichtung zum Strecken findet, bestehend aus Sehnenfasern, die an der inneren Seite vom *M. vastus int.*, an der äusseren Seite vom *M. vastus ext.* und von der *Fascia lata* ausgehen und sich mit der Fascie zu starken Bändern weben, welche sich neben der *Tuberositas* an die schräg nach oben gegen die *Condyli* zur Insertion der *Ligamm. lat. int. und ext.* verlaufenden beiden Knochenkämme inseriren. Man kann das *Ligam. patell. inf.* isoliren, die *Tuberositas tibiae* abmeisseln und dennoch durch einen Zug am *Quadriceps femoris* fast völlig extendiren. Wird aber auch die Anheftung abgerissen, so ist die Extension des Kniegelenks unmöglich. — Dies war sicher der Fall bei einem Patienten, den ich im Frederiksberger Krankenhause beobachtete, und dessen Leiden überhaupt eine Sonderstellung am Uebergange zwischen den vollständigen und den unvollständigen Abreissungsfracturen einnimmt.

VIII. H. S., 15 Jahr alt. Aufgen. 1. 9. 1904 unter der Diagnose *Ruptura ligam. patell. inf.* Vor 2 Jahren *Factura crur. sin.* eben oberhalb des Fussgelenks; schiefe Heilung, Osteoklasie, gute Stellung. Früher *Fractura anti-brachii dextri, radii sin.* wie auch *tibiae dext.* Heute merkte er in der Schule in der Gymnastikstunde, als er zum Sprung über das Pferd absetzte, plötzlich Schmerzen im linken Knie, der *Tuberositas tib.* entsprechend, zugleich merkte er, dass er das Bein nicht zu strecken vermochte. Sogleich ein wenig Anschwellung um die *Tuberositas*, die schnell anwuchs. Unmittelbar nach der Läsion ins Krankenhaus geführt. Im oberen Drittel der linken *Tibia* bedeutende Anschwellung, die sich vom oberen Ende der *Tibia* zungenförmig nach unten bis zur Mitte der *Tibia* erstreckt. Die *Patella* anscheinend an ihrem Platze, steht vielleicht etwas höher als die rechte. Er kann das Bein nicht von der Unterlage emporheben, wohl aber ein wenig unter sich hinaufziehen. Die untere Spitze der *Patella* deutlich fühlbar, nicht schmerzhaft. Keine Ansammlung in dem Gelenk. Keine Zunahme des Umfangs um die *Patella*, um die *Tub. tibiae* $4\frac{1}{2}$ cm. Empfindlichkeit bei Druck, der *Tub. tibiae* entsprechend. Sichtbare Atrophie des linken Femur. Sonst gesund, mit kräftig entwickelter Muskulatur. Beim Durchleuchten sieht man, wie die *Tuberositas tibiae* durch eine 2 cm breite Diastase von der Diaphyse getrennt ist. Keine seitliche Beweglichkeit. Schräge Elevation, Eisbeutel. 4. 9. Temp. normal. Ohne Schmerzen. Die Anschwellung des Unterschenkel abnehmend. Ansammlung im Gelenke nebst Zunahme von 3 cm der Circumferenz um die *Patella*. Unterschied des Abstandes von der unteren Spitze der *Patella* bis zur *Tuberositas tibiae* $1\frac{1}{2}$ cm. Bei Spannung der *Quadricepssehne* fühlt man, wie das Fragment sich hebt, nachgewiesen ist nur minimale Beweglichkeit. Die obere Grenze des Fragments nicht distinkt, die untere scharf linear. Die Anschwellung verlor sich ziemlich schnell, ebenfalls die Schmerzhaftigkeit der prominenten

Tuberositas tibiae, die am 12. Tage seitlich und vertical unbeweglich war. **Massage.** Gute Callusbildung. Nach Verlauf von vier Wochen konnte der Patient das Bein von der Unterlage emporheben, stand eine Woche später auf und ging auf einen Stock gestützt mit seitlichen Knieschienen. Wird nach Verlauf von sechs Wochen entlassen, hebt und flectirt das Bein in vollem Umfange.

An dem ein paar Tage nach der Läsion aufgenommenen Röntgenbilde (Taf. II, Fig. 14a) sieht man, wie die Tuberositas von unten abgetrennt, die Spitze nach vorne und oben gehoben ist; die Knochenbrücke nach der Epiphyse hält noch, scheint aber dem Zerbersten nahe, und der ganze vordere Theil der Epiphyse ist ein wenig emporgehoben, so dass der vordere Theil der Epiphysenlinie stärker klapft als unter normalen Verhältnissen. Die Röntgenbilder Taf. II, 14b und 14c zeigen das Aussehen 1, bzw. 2 $\frac{1}{2}$ Jahre später. Noch etwas Prominenz ohne Schmerzhaftigkeit der Tuberositas, der Patient erträgt das Liegen auf derselben nicht gut, kann sonst das Bein zu allem Sport gebrauchen. Atrophie der Schenkelmuskulatur 1 cm.

Der eine von Schlatter's Fällen scheint nach dem Röntgenbilde zu urtheilen dem obengenannten nahe zu stehen. Aehnlicher Art waren, soweit sich aus der Beschreibung ersehen lässt (damals gab es ja noch keine Röntgenbilder), die von Key, Vogt, Volkmann und Mazzoni angeführten Fälle; hier war die ganze Tuberositas mit Ausnahme der Basis losgetrennt, mit der Spitze nach oben und vorn gehoben, und die Patella war ein wenig aufwärts gerückt.

Bei den vollständigen Fracturen ist, wie gesagt, die Tuberositas allein oder auch nebst einem grösseren oder kleineren Theile des Caput tibiae abgerissen, indem der Bruch zuweilen ins Gelenk hinein reicht. Das Fragment verschiebt sich in der Regel etwas nach oben; die Fractur kann extra- oder intraarticulär sein. Die Symptome sind hier gewöhnlich heftiger. Im Moment der Läsion wird gewöhnlich ein heftiger Schmerz gefühlt, der die Patienten mitunter einer Ohnmacht nahe bringt (Friis, Sandberg) und genau an die Tuberositas localisirt ist. Bei einzelnen hört man einen Knacks, der in einem meiner Fälle so stark war, dass alle Anwesenden ihn hörten; selbst wenn dies auch nicht eintritt, hat der Verletzte fast stets die Empfindung, es sei ein Bruch oder eine Zerreissung geschehen. Immer giebt es eine bedeutende Functionsstörung, die Extension ist immer aufgehoben, meistens kann der Patient sich nicht aufrecht halten, sondern fällt und vermag sich nicht zu erheben oder muss „vom Pferde gehoben werden“. Es entsteht rasch eine erhebliche Anschwellung um das

Kniegelenk; ist die Kapsel afficirt, so wird das Gelenk bald durch eine Blutansammlung aufgetrieben, die im Verein mit dem infra-articulären Blutextravasat eine enorme Vergrößerung des Volumens der Kniegegend zur Folge haben kann. Das Hämatom kann sich bis an die Mitte des Crus erstrecken, namentlich an der äusseren Seite, und das unterste Viertel des Femur einnehmen; zuweilen hat die Anschwellung, wie Gaudier hervorhebt, die Form eines Halbmonds, dessen Concavität den unteren Theil der Kniegegend umfasst. Ekchymosen sind in grosser Ausdehnung sowohl am Crus als am Femur anzutreffen. In den allermeisten Fällen ist die Patella eine Strecke emporgehoben, gewöhnlich um 3—4 cm; sie ist weit mehr mobil als normal sowohl bei Extension als bei Flexion. Endlich findet man 5—6 cm unterhalb der Spitze der Kniescheibe einen grösseren oder kleineren knöchernen Tumor, der mit dem Ligamentum patellae zusammenhängt und sich mit diesem zugleich bewegen lässt; er ist in allen Richtungen beweglich, sowohl vertical als seitlich, ausgenommen natürlich in solchen Fällen, wo das Fragment sich ins Gelenk eingekeilt hat und das Emporrücken der Patella in Folge dessen nicht so hoch geht. Unterhalb des beweglichen Knochenfragments findet sich dem oberen Ende der Crista tibiae entsprechend eine sehr schmerzhaft Depression am Orte der Tuberosität. Alle diese Erscheinungen lassen sich aber nur unmittelbar nach der Läsion nachweisen, bevor sich die Anschwellung gebildet hat, oder auch einige Tage später, wenn diese etwas geschwunden ist.

Ich werde hier zwei meiner Krankenberichte anführen, welche vollständige Fracturen besprechen; den einen derselben verdanke ich dem Prof. Poulsen, der den Fall als eine totale Abreissungsfractur auffasste — ein Röntgenbild findet sich nicht —, der andere rührt aus der Abtheilung V des städtischen Krankenhauses her, wo die Diagnose durch Operation verificirt wurde.

IX. K. K., 16jähriger Marineofficieraspirant. 29. 3. 1897. Während der gestrigen Gymnastikstunde merkte er beim Absetzen vom Fussboden zum Sprung auf's Pferd einen Knacks im linken Kniegelenk; er kam zwar auf's Pferd hinauf, musste aber herabgehoben werden. Deutliche Fractur der Tuberositas tibiae sin. mit Crepitation und Diastase von ein paar Millimetern. Etwas Anschwellung des Knies mit ein wenig Ansammlung im Gelenk, ebenfalls Anschwellung des unteren Theiles des Femur, dagegen keine solche des Crus. Sugillationen in der Kniekehle. Appreturbandage um das Kniegelenk.

2. 4. Die Bandage liegt gut. Auf Wunsch der Eltern reist Pat. nach seinem Heim in Jütland. Bekam nach Verlauf von 3 Wochen Massage, 6 Wochen nach der Läsion darf er aufstehen und an Krücken gehen. 18. 8. 1897. Geht jetzt gut, völlige Flexion des Kniegelenks. Etwas Verdickung der Tuberositas, die als ein walnussgrosser, an die Unterlage festgewachsener Tumor prominirt. Keine Schmerzhaftigkeit bei Druck, keine Ansammlung im Gelenk, ziemlich bedeutende Atrophie der Musculatur des Femur. Das Bein noch ein wenig kraftlos, er kann aber radeln, tanzen und alle Bewegungen ausführen.

X. R. P., 16 Jahre. 28. 1. 1891 in der Abtheilung V des städtischen Krankenhauses aufgenommen unter der Diagnose: Distorsio genus. Früher gesund. Als er gestern beim Gymnasticiren einen Hochsprung machte, merkte er plötzlich einen knackenden Laut des linken Knies, der so stark war, dass alle Anwesenden denselben hörten. Er fiel zu Boden und konnte sich darauf nicht erheben, auch nicht auf dem Beine stehen. Während der Nacht grosse Schmerzen. Die linke untere Extremität kann er nicht von der Unterlage emporheben. Sehr beträchtliche Anschwellung um das linke Kniegelenk, am wenigsten indes nach oben, indem die Bursa subcruralis sich nicht abzeichnet, auch nicht ausgespannt anzufühlen ist. Die Patella ist an ihrem Platze, anscheinend unversehrt, leichter Anschlag. Lässt man den Finger längs der Crista tibiae gleiten, so findet man einen dem Platze der Tuberositas entsprechenden Defect; die überall grosse Schmerzhaftigkeit ist hier besonders intensiv, so dass der Pat. bei schwacher Berührung jammert. Keine Schmerzhaftigkeit noch Ausfüllung der Kniekehle. Active Bewegungen aufgehoben, passive in geringem Umfang möglich, jedoch sehr schmerzhaft. Flanellbinde, Gouttière. Am folgenden Tage wird sehr bedeutendes Oedem des linken Crus notirt. Die Patella nicht fracturirt. Die Anschwellung findet sich besonders um die Tuberositas tibiae herum, wo feiner Strepitus gefühlt wird. Bei Esmarch'scher Einwicklung und Aethernarkose Incision über dem Ligament. patell. inferior. Die Tuberositas ist vollständig abgerissen, in so grosser Ausdehnung, dass an einer grossen Strecke des Cond. int. tibiae der Knochen blossgelegt ist. Diastase ca. 2 cm. Das Fragment schwer in situ zu bringen, was nach kleinen seitlichen Einschnitten in das Ligament. patell. inferior gelingt. Die Patella wird mittels eines Stiftes fixirt. Die Integumente sehr stark mit Blut unterlaufen, das mittels scharfen Löffels entfernt wird. Das wie ein Lappen abgetrennte Periost wird über die Fractur zusammengezogen. Um den Stift im Grunde der Wunde wird Jodoformgaze gelegt, der übrige Theil der Wunde, 14 cm lang, wird durch Fil de Florence und Catgut vereinigt, steriler Verband, seitliche Schienen. Während der folgenden Tage leichte Temperatursteigerung, am 8. Tage (38,4; 37,8) wechselt man den Verband, der etwas lose sitzende Stift wird durch ein paar Hammerschläge befestigt; die Lage der Fragmente ist gut. Die Wunde reactionslos; man entfernt ein Paar der Suturen um den Stift, zieht die Oeffnung für die Jodoformgaze durch ein Paar Suturen zusammen; steriler Verband. Zwei Tage später war die Temperatur 39; 38,8. Der Stift, der sich gelockert hat, wird entfernt. Die Tuberosität nach der Tibia hin völlig verschiebbar, die Wunde wird um die Oeffnung für den Stift geöffnet,

worauf eine geringe Menge Eiter entleert wird. Die Temperatur erhielt sich während der folgenden 8—9 Tage gesteigert, starke Suppuration der Wunde, beginnende Nekrose der Tuberositas, die sich später langsam abtrennte, zuletzt völlig entblösst in der Wunde lag und ca. 8 Wochen nach der Läsion entfernt wurde. Schon 10 Tage vorher konnte der Pat. anfangen, das Bein ein wenig zu biegen, auf einem Stuhl zu sitzen, und nach ein paar Tagen konnte er an Krücken gehen. Die entfernte Tuberositas war 3 cm lang, 2 cm breit, $\frac{3}{4}$ cm dick. Nach deren Ausstossung granulirte die Wunde langsam aus; ca. 2 Monate nach dem Unfall vermochte er activ bis zu 70° zu flectiren und darauf eine vollständige Extension zu unternehmen, und wenn er auf seinen Gang aufmerksam war, hinkte er nicht. Nach Verlauf von reichlich 3 Monaten war die Wunde fast geheilt, und das Kniegelenk besass fast die normale Function.

Was die Diagnose betrifft, so sind die Symptome bei den unvollständigen Fracturen oft nur wenig ausgeprägt; gewöhnlich sieht man den Patienten erst kürzere oder längere Zeit nach der Läsion, man findet dann locale Schmerzhaftigkeit, zuweilen eine grössere oder kleinere Knochenprominenz, mitunter kann man ein bewegliches Fragment fühlen; häufig gewahrt man aber nur eine geringe Anschwellung, Schmerzhaftigkeit der Tuberositas und eine knöcherne Prominenz; dieser objective Befund im Verein mit der Anamnese sollte aber genügen, um sich nicht mit der Diagnose Wachsthumsschmerzen, Periostitis, Epiphysitis oder Bursitis zu beruhigen, sondern man sollte womöglich ein Röntgenbild aufnehmen lassen. Andererseits kann man die Diagnose Fractur ohne Radiographie nicht als sicher betrachten, wie Mohr es thut, selbst wenn der Krankenbericht und der objective Befund sonst passen.

Giebt es eine partielle Fractur mit bedeutender Diastase oder eine totale Abreissung der Tuberosität, und sieht man den Verletzten unmittelbar nach der Läsion, so sollte man die Diagnose stellen können. — Stabell hielt jedoch die abgerissene Tuberositas für das zerrissene, retrahirte Lig. pat. inf., ein Irrthum, der sich doch gewiss vermeiden liesse. Findet sich dagegen schon ein beträchtliches periarticuläres oder intraarticuläres Blutextravasat, so stellt sich die Sache bedeutend schwieriger; die Leiden, die dann eine Verwechslung veranlassen können, sind namentlich Distorsio genu, Fractura extrem. sup. tibiae, Ruptura lig. patell. inf. und Fractura patellae. Bei der erstgenannten Krankheit entsteht die Anschwellung gewöhnlich weder so rasch,

noch wird sie so bedeutend, und die Schmerzhaftigkeit ist nicht localisirt, wenigstens nicht an die Tuberositas. Fractur des oberen Endes der Tibia rührt fast immer von einem starken directen Trauma her; dieselbe bewirkt totale oder partielle Volumvergrößerung der Breite der Extremitas sup. tibiae und ist nicht selten comminut; man wird hier nach abnormer Mobilität suchen. Eigentlich verursacht doch nur die Ligamentruptur oder die transversale Patellafractur Schwierigkeiten; ist die Patella emporgerückt und unversehrt, und findet sich kein anderer nachweisbarer knöcherner Tumor, so hat man an eine Zerreißung des Ligam. pat. inf. oder an eine Abreißung an einer der Insertionen desselben zu denken. Ist die Anschwellung sehr beträchtlich, so lässt sich die Diagnose nur an der Hand der Radiographie stellen.

Verwechslung mit der transversalen Patellafractur ist der häufigste Irrthum, und eine sehr bedeutende Anschwellung macht die falsche Diagnose verständlich. In beiden Fällen ist die Patella emporgerückt, unterhalb derselben fühlt man einen anderen kleineren, mobilen, knöchernen Tumor, der bald die Tuberositas, bald das untere Fragment der Kniescheibe sein kann; ist die der Tuberositas entsprechende Depression deutlich nachweisbar, so ist die Diagnose sicher, dieser Nachweis wird aber oft wegen der grossen Anschwellung unmöglich. Bei der Fractur der Patella hat dieser Knochen indess nicht seine gewöhnlichen abgerundeten Ränder, er bietet nun am unteren Ende des oberen Fragments eine rauhe Fracturlinie dar, das untere Fragment lässt sich nicht durch Contraction oder Spannung des Muskels emporrücken; beim Emporziehen des oberen oder Herabziehen des unteren Fragments folgt das andere Fragment nicht mit wie bei einer Abreißung der Tuberosität, und legt man endlich den Finger zwischen die beiden knöchernen Intumescenzen, so wird dieser bei der Patellafractur die vordere Seite des Femur, die Condyli oder die obere Fläche der Tibia antreffen, was bei einer Abreißung der Tuberositas wegen des Widerstandes des Ligamentes nicht so leicht geschieht. Sieht man wie Wollenberg den Patienten 1 Jahr nach der Läsion, wo das abgerissene Fragment der Tuberositas gewachsen war, den Platz und die Rolle der Patella eingenommen hatte und vor dem Gelenke als Schutz lag, so werden die Verhältnisse besonders verwickelt, und nur im Vergleich mit einem früheren Röntgenbilde und das

Studium des Krankenberichtes können Licht auf die Frage werfen (siehe die Zeichnung).

Was die Frage nach der Diagnose: vollständige oder unvollständige Fractur betrifft, so hat man besonders die Form der Anschwellung, das erheblichere oder geringere Emporrücken der Patella, die grössere oder geringere Beweglichkeit und die Lage des Fragments zu beachten.

Ist die Fractur der Tuberositas tibiae auch keine lebensgefährliche Krankheit, so kann sie dennoch, wenn sie verkannt, garnicht, oder falsch behandelt wird, den Träger längere Zeit hindurch theilweise zum Invaliden machen, jedenfalls ihn unfähig machen, an den sonst betriebenen Uebungen und Arten des Sports theilzunehmen. Handelt es sich um eine unvollständige Fractur, so erfordert diese, wie aus den Krankenberichten hervorgeht, nur ausnahmsweise ein längeres Krankenlager, gewöhnlich können die Patienten herumgehen und ihre Arbeit besorgen, nur müssen sie sich aller heftigen körperlichen Anstrengungen enthalten. Eine vollständige Restitutio ad integrum findet nicht immer statt, die verletzte untere Extremität wird oft etwas schwächer sein als die gesunde, es bleibt lange Zeit hindurch etwas Atrophie der Musculatur des Femur zurück, und die betreffenden Individuen können gewöhnlich das Liegen auf der meistens vorhandenen knöchernen Prominenz der Tuberositas tibiae nicht ertragen. Wenn die Function sonst auch gut wird, ist es selbstverständlich doch besser, eine knöcherne Verschmelzung als eine fibröse Vereinigung zu erhalten, die z. B. bei dem erwähnten Fussballspieler (Krankheitsbild No. II) eintrat, bei dem der abgerissene Knochensplitter mobil, in die Sehne eingeschaltet liegen blieb.

Hinsichtlich der vollständigen Fracturen wird die Diagnose mitunter eine schlechte, wenn sich fibröser statt knöcherner Callus bildet, wie in Sandler's Falle, wo der Patient nur kurze Zeit gehen konnte, langes Stehen nicht ertrug und, wenn er nicht aufpasste, leicht zusammenknickte und rücklings fiel. — Bei conservativer Behandlung scheint die Function in den meisten Fällen, zuweilen doch erst nach Verlauf von 3—4 Monaten, recht gut geworden zu sein, — Vogt's Patient hatte jedoch beschränkte Flexion und Extension des Kniegelenkes — sodass Gaudier's Verwerfung der conservativen Behandlung zu Gunsten der operativen durch die

therapeutischen, aus seinem Material hervorgehenden Ergebnisse nicht begründet zu sein scheint.

Bei den vier von Will, Sandberg, Wasse-Dammermann und Gaudier Operirten wurde im Laufe von 2—3 Monaten völlige Function des Kniegelenkes erzielt; in dem einen meiner Fälle entstanden unglücklicher Weise Suppuration und Nekrose, sodass die Tuberositas entfernt werden musste; dessen ungeachtet scheint die Function dennoch ziemlich gut geworden zu sein (Krankenbericht No. X).

Die Behandlung der leichteren Fälle der unvollständigen Fracturen wird in der Regel ambulant geschehen können. Ist ein grösserer oder sind mehrere kleinere Splitter abgespaltet, und findet sich nach der frischen Läsion eine bedeutendere Blutunterlaufung, so wird es gewiss am richtigsten sein, ein 8—14tägiges Kranklager anzuordnen, das Bein in einem immobilisirenden Verband oder in schräger Elevation mit Eisbeutel oder Umschlägen um das Knie anzubringen, und nach Verlauf einiger Tage Massage anzuwenden. Sobald der Patient aufstehen darf, kann er schnell wieder beginnen, herumzugehen und seine Arbeit zu besorgen; man sollte ihm aber alle heftigen Bewegungen wie Laufen, Springen u. s. w. verbieten, bis Verschmelzung eingetreten ist und die der Tuberositas entsprechende Empfindlichkeit und Schmerzhaftigkeit sich verloren haben. Sieht man, wie es gewöhnlich geht, den Patienten erst längere Zeit nach der Läsion, so wird man ihn mit Massage behandeln und ihm allen Sport untersagen, bis die Müdigkeit, die Empfindlichkeit und die Schmerzen verschwunden sind. Wie erwähnt, wird zuweilen mehrere Jahre hindurch eine Schwäche der betreffenden Extremität zurückbleiben, ausserdem auch Atrophie der Muskulatur von 1—2 cm und eine der Tuberositas entsprechende Prominenz, die nur bei Druck gegen die Unterlage in liegender Stellung und flectirtem Knie empfindlich ist. Bei den etwas schwereren Formen der unvollständigen Fracturen, wie in dem einen meiner Fälle, kann man während der ersten Tage einige Zweifel hegen, ob die stark prominirende Tuberositas sich an die Diaphyse anlegen und mit dieser verschmelzen wird; man thut aber klug daran, dass man die Zeit ansieht, eventuell mit Hilfe der Radioskopie die Callusbildungen controllirt und frühzeitig mit Massage beginnt; im betreffenden Falle wurde das functionelle Resultat ein vorzügliches.

Ist die Fractur vollständig, so wird es etwas von der Dislocation des Fragments abhängig sein, ob man die conservative, unblutige Behandlung anzuwenden hat oder das Fragment auf operativem Wege reponiren und fixiren muss, unter allen Umständen wird man gewöhnlich aber keinen Eingriff unternehmen, bevor sich die Anschwellung nach Verlauf von 4—5 Tagen etwas verloren hat und man die Verhältnisse zu übersehen vermag. Während der Zwischenzeit legt man die Extremität in schräger Elevation mit Eisbeutel oder Umschlägen, mit Gummibinde oder Wollbinde um das Kniegelenk, und nach einigen Tagen wird man versuchen, mittels eines Verbandes oder Streifen von Heftpflaster die Patella abwärts zu ziehen und die Tuberositas an ihrem Platze zu erhalten. Gelingt dies nicht oder nur in geringem Maasse, so entsteht Indication zur operativen Behandlung. Zu beachten ist jedoch, dass die Function sehr gut werden kann, ob die Tuberositas auch ein wenig oberhalb ihres normalen Platzes anwächst, was man u. a. durch die von v. Bergmann vorgeschlagene und ausgeführte Abmeisselung derselben bei Behandlung inveterirter Patellafractur mit grosser Diastase erfahren hat, wodurch die Fragmente aneinander gefügt wurden. Ist das Fragment nebst dem abgerissenen Theile des Caput tibiae in das Gelenk eingeklemmt, so dass es die Bewegungen der Articulation verhindert, so wird die Operation ja zur zwingenden Nothwendigkeit. Die Operation wird in der Weise ausgeführt, dass man eine U förmige Incision anlegt, deren Bogen unterhalb der Tuberositas verläuft, den Hautlappen lospräparirt, die Kapselläsion aufsucht, und nach Entfernung des Blutes oder der Blutgerinnsel mit oder ohne Ausspülung mittels sterilen Salzwassers näht. Die Reposition der Tuberositas gelingt in der Regel leicht, wenn ein Assistent die Patella abwärts schiebt und der Operateur am Fragment oder an der Sehne zieht; treten Schwierigkeiten ein, so kann man entweder wie in meinem Fall (No. X) kleine seitliche Einschnitte in das Ligam. pat. inf. machen oder auch, wenn das Fragment stark eingekeilt und ausserdem zu schwach ist, um directen Zug auszuhalten, oder wenn sich mehrere Fragmente vorfinden, mittels eines starken Drahtes am Lig. pat. ziehen. Nachdem die Tuberositas an ihren Platz gebracht ist, kann man sie mittels eines elfenbeinernen oder stählernen Stiftes, durch Suturen mit Silber, Aluminiumbronze, Seide oder Catgut fixiren; man

suturirt die Hautwunde und legt auf 10—14 Tage sterile Binde und einen unbeweglichen Verband an; darauf beginnt man mit Massage des Femur, nach Verlauf von 3 Wochen mit vorsichtigen passiven Bewegungen, und 4—5 Wochen nach der Läsion kann der Patient gewöhnlich das Bett verlassen und an Krücke oder Stock, eventuell mit Seitenscheinen am Kniegelenk, wieder gehen.

L i t e r a t u r.

1. Aboulker, S., De l'ostéite apophysaire du tibia pendant la croissance. Thèse de Lyon 1899—1900.
2. Clod-Hansen, A., Laubs Sygdom. Hospitalstidende. 4. R. Bd. 7. No. 19 bis 23.
3. Dammermann, G., Zerreiſung des Ligam. patell. proprium und Rissfracturen der Tuberositas tibiae. Dissertation. Berlin 1895.
4. Donoghue, Avulsion of the tibial tubercle. Boston medical and surgical Journal. 11 Juni 1903.
5. Friis, Fractura tuberos. tibiae (par arrachement). Hospitalstidende 1898. p. 485.
6. Gaudier et Bouret, De l'arrachement de la tubérosité antérieure du tibia. Revue de chirurgie. 29 Septembre 1905.
7. Heydenreich, A., Fracture de l'extrémité supérieure du tibia. Thèse de Paris. 1877.
8. Key, Singulary injury near to the knee-joint, fracture of the tubercle of the tibia etc. The Lancet. Vol II. p. 32.
9. Lanz, Abrissfractur des schnabelförmigen Fortsatzes der oberen Tibiaepiphyse. Wiener klin. Rundschau. No. 33. 1905.
10. Lassar nach Gaudier et Bouret.
11. Lauenstein nach Eug. Müller.
12. Lotheissen, G., Die Rissfracturen der Tuberos. tibiae. Beiträge z. klin. Chirurgie. 1899. Bd. 24. S. 694.
13. Ludloff, K., Ueber Wachsthum und Architectur etc. Beiträge zur klin. Chirurgie. Bd. 38. S. 64.
14. Maag, Et Tilfælde af Periostitis tibiae. Hospitalstidende. 4. R. Bd. 4. No. 12. 1896.
15. Malgaigne, P. F., Traité des fractures et des luxations. 1855. T. II. p. 924.
16. Mazzoni, G., Distacco della tuberosità della tibia per avulsione. Bulletino della Società Lomcisiana degli Ospedali di Roma. 25 Februar 1882.
17. Merkel-Henle, Grundriss der Anatomie des Menschen. 4. Aufl. 1890.
18. Mohr, H., Die unvollständigen Abrissbrüche der Tuberos. tibiae. Monatschrift f. Unfallheilkunde u. Invalidenwesen. 1904. No. 8.
19. de Morgan, Fracture of the tubercle of the tibia etc. Med. Times and Gazette. London 1853. T. I. p. 268.

20. Müller, Eug., Die Rissfractur der Spina tibiae. Beiträge z. klin. Chirurgie. 1888. Bd. III. S. 257.
21. Osgood, R., Lesions of the tibia tubercle recurring during adolescence. Boston medical und surgical Journal. No. 5. 1903.
22. Pitha, V., Zerreiſſung des Kniescheibenbandes. Handbuch d. allgem. u. speciellen Chirurgie. IV. Extremitäten. S. 267.
23. Poirier, Traité d'anatomie humaine.
24. Poland, G., Traumatic Separation of the epiphyses. 1898.
25. Poulsen, K., Et Tilfælde af periostitis tibia (Fodboldlæsion). Hospitals-tidende 1896. S. 236.
26. Rambaud u. Renault, Origine et développement des os. 1864. T. I. p. 231.
27. Richet, A., Traité pratique d'Anatomie médico-chirurgicale. 1877. p. 1262. Du genou.
28. Rieffel, H., Traité de la tubérosité antérieure du tibia. Traité de Chirurgie clinique et opératoire, Le Dentu-Delbet 1896. T. II. p. 460.
29. Sandberg, P., Fractura tuberositatis tibiae. Medicinsk Revue, Bergen 1889. p. 197.
30. Sappey, Traité d'anatomie descriptive. T. I. p. 444.
31. Schlatter: Verletzungen des schnabelförmigen Fortsatzes der oberen Tibia-Epiphyse. Beitr. z. klin. Chirurgie. Bd. 38. Heft 3.
32. Sendler, P.; Ein Fall von Abreissung der Tuberositas tibiae. Deutsche Zeitschr. f. Chirurgie. 1893. S. 546.
33. Sistach, Traitement des déchirures du ligament rotulien. Archives générales de Médecine. 1870. Juli. p. 11.
34. Stabell, E., Fractura tuberositatis (spina) tibiae. Tidsskrift for praktisk Medicin. Kristiania 1887. No. 7. p. 113.
35. Schuler, Die obere Tibiaepiphyse im Schatten der Röntgenstrahlen. Correspondenzblatt f. Schweiz. Aerzte. 1904. S. 189.
36. Testut, Traité d'anatomie humaine.
37. Toldt-Langer, Lehrbuch d. Anatomie. 4. Aufl. 1890.
38. Vogt, Paul, Ein Fall von Abreissung der Tuberositas tibiae etc. Berliner klin. Wochenschr. 1869. S. 225.
39. Volkman, R., Jahresbericht über die Leistungen u. Fortschritte in der gesammten Medicin. 1869. Bd. II. S. 354.
40. Vulliet, H., La fracture de la tubérosité antérieure du tibia. Revue médicale de la Suisse Romande. 1903.
41. Ware, M., Fracture of the tibial tubercle. Annals of surgery. Novemb. 1904.
42. Weber, A propos de la découverte de la vraie nature etc. Revue méd. de la Suisse romande. No. 11. 1903.
43. Weinlechner, Ueber subcutane Muskelsehnen und Knochenrisse. Wiener med. Blätter. 1881. No. 51.
44. Wessel, C., Senetraktionernes Indvirkning paa Knoglevævet. Kjøbenhavn 1899.
45. Willoms, C., Annales de la société belge de Chirurgie. 1897. p. 222.

46. Will, O., On fracture of the tubercle of the tibia. British med. Journal. 1887. Vol. I. p. 152.
47. Wilms u. Sick, Fortschritte auf d. Gebiete d. Röntgenstrahlen. 1902. Ergänzungsbd. IV.
48. Wollenberg, G. A., Abrissfractur der Tuberositas tibiae. Deutsche med. Wochenschr. 1904. S. 1566.
49. Quain, Elements of Anatomy. Osteology. 1890. p. 138.

Erklärung der Abbildungen auf Tafel I und II.

Figg. 1—6 zeigen die Entwicklung der normalen Tuberositas tibiae.

Fig. 1. 13jähriger Knabe, kleiner Knochenkern.

Fig. 2. 13jähriger Knabe, die Tuberositas ist deutlich vom Epiphysenprocessus gesondert.

Fig. 3. Derselbe, 2 Monate später, die Verschmelzung hat begonnen.

Fig. 5. 13jähriger Knabe, die Verschmelzung hat sich vollzogen, der „Rüssel“ hat sich gebildet.

Figg. 4 u. 6 zeigen verschiedene Formen der Tuberositas.

Fig. 7a. Unvollständige Fractur mit Abreissung der unteren Spitze.

Fig. 7b. Dieselbe Fractur ca. 1 1/2 Jahre später.

Figg. 8—12. Verschiedene Formen partieller Abreissungen.

Figg. 13a u. 13b stellen die Folgen einer unvollständigen Fractur mit einem Zwischenraum von ca. 4 Jahren dar.

Figg. 14a—c. Unvollständige Fractur, die Tuberositas 1 und 2 Jahre später.

IV.
**Die Verrenkungsbrüche des Naviculare pedis
und deren Folgezustände.¹⁾**

Von

Dr. Carl Deutschländer (Hamburg).

Mit 6 Textfiguren u. 2 Skizzen.

Im Gegensatz zu den in den letzten Jahren häufiger beschriebenen Fracturen des Schiffbeins der Handwurzel findet man über die Brüche des gleichnamigen Knochens der Fusswurzel in der Literatur verhältnissmässig nur spärliche Angaben, und selbst die neuesten Handbücher und Fracturwerke bezeichnen die Fractur des Naviculare tarsi als eine Seltenheit. Bisher sind allerdings nur wenige hierauf bezügliche Beobachtungen veröffentlicht worden, so von Kohlhardt²⁾ aus der Bramann'schen Klinik, von Bergmann³⁾ aus dem Essener Krankenhause, von Haglund⁴⁾ und von Serafini⁵⁾; immerhin aber scheint es sich hier um eine Fractur zu handeln, die weit häufiger vorkommt, als die spärlichen Literaturangaben schliessen lassen.

So habe ich, nachdem ich in der letzten Zeit gelegentlich einiger dunkler Fälle den Verletzungen der Fusswurzel eine grössere Aufmerksamkeit zugewandt hatte, allein im Zeitraum eines Jahres

¹⁾ Vorgetragen am 3. Sitzungstage des XXXVI. Congresses der Deutschen Gesellschaft für Chirurgie, 5. April 1907.

²⁾ Kohlhardt, Seltene Verletzungen der Fusswurzel. Inaug.-Dissertat. Halle 1898.

³⁾ Bergmann, Kahnbeinbrüche der Fusswurzel. Deutsche Zeitschrift für Chirurgie. Bd. 80. S. 199.

⁴⁾ Haglund, Ueber Fractur des Tuberculum ossis navicularis in den Wachstumsjahren. Zeitschr. f. orthop. Chir. Bd. 16. 3. u. 4. Heft. S. 347.

⁵⁾ Serafini, Frattura di caus. indiret. delle oss. navicul. del tars. Arch. di ortop. 1906. No. 3.

fünf Fälle zu verzeichnen, bei denen die Diagnose der Fractur des Naviculare tarsi durch das Röntgenbild sicher gestellt worden ist.

Das veranlassende Trauma charakterisirt sich als recht variabel. In drei dieser Fälle war die Ursache recht geringfügig. Es handelte sich dabei um leichte Distorsionen bei jungen Mädchen, und zwar in dem einen Fall um ein Umknicken des Fusses auf ebener Erde, im zweiten um ein Umknicken beim Tanzen und im dritten um ein Ausgleiten des Fusses über 2 Treppenstufen. In den beiden übrigen

Fig. 1.



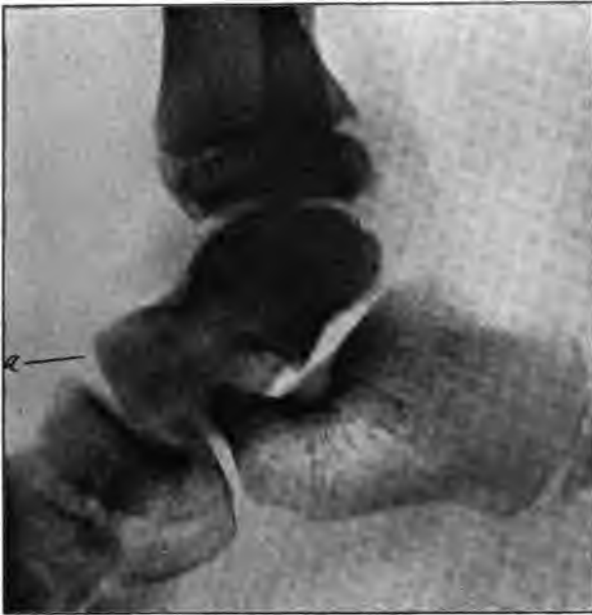

Röntgenaufnahme einer frischen Distorsion. Der Gelenkspalt zwischen Talus und Naviculare dorsalwärts klaffend (a); plantarwärts stemmt sich der Talus fest gegen das Naviculare. Das Naviculare ist hier nicht fracturirt.

Fällen fanden schwere Gewalteinwirkungen statt: in dem einen Falle stürzte ein 40jähriger Kutscher vom Bock eines Möbelwagens auf die Fußspitze, in dem anderen fiel einem Schlosser ein schweres Eisenstück auf den Fußrücken.

Klinisch trugen diese Verletzungen durchweg den Charakter

einer Distorsion und directe Zeichen einer Fractur liessen sich nicht nachweisen.

Die genaue Diagnose der Verletzung ist nur durch das Röntgenbild möglich. Aber auch hierbei entstehen oft Schwierigkeiten. Da,

Fig. 2.



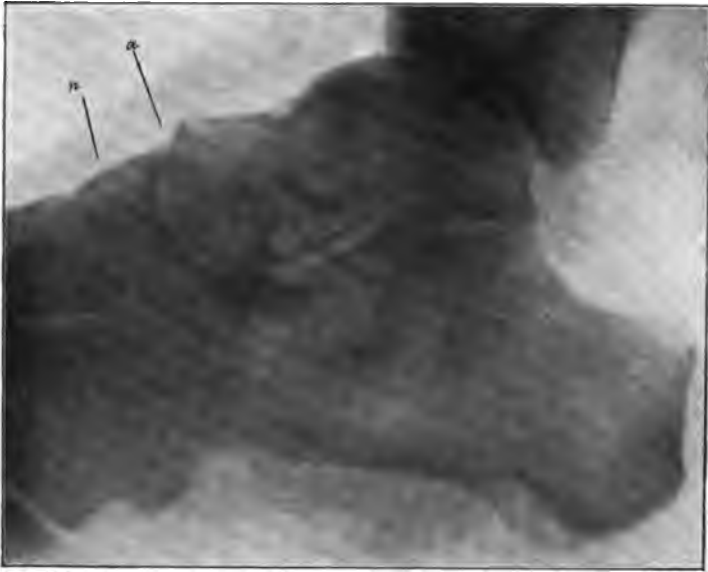

Frisher Verrenkungsbruch des Naviculare nach Distorsion. Treppenförmiger Uebergang der Taluslinie in die Navicularlinie (a). Naviculare (n) plantarwärts lang ausgezogen, die naviculäre Gelenkfläche breit sichtbar. cf. die zugehörige Skizze.

wie eben erwähnt, das Trauma vielfach recht geringfügig ist, so ist es verständlich, dass man zunächst keine Veranlassung nimmt, von einer Verletzung, die sich klinisch nur als Distorsion erweist,

eine Röntgenaufnahme zu machen. Aus diesem Grunde ist man auch nur selten in der Lage, die frische Fractur im Röntgenbilde festzustellen. So findet sich auch unter den von mir aufgenommenen Bildern kein einziger frischer Fall, und nur in einem Falle sind die Knochenveränderungen noch so ausgeprägt, dass man ohne weiteres die Bruchfragmente erkennt (Fig. 2).

Meistens handelt es sich bei der Röntgenuntersuchung um den Nachweis einer veralteten Fractur, und dieser Umstand hat die Erkenntniss der Verletzung erheblich erschwert. Wenn man diesen Nachweis führen will, muss man sich zunächst die Form des normalen Naviculare tarsi im Röntgenbilde noch einmal vergegenwärtigen.

Wie man aus den Figuren 1, 3 b u. 4 b ersieht, stellt das normale Naviculare bei einer Aufnahme von der Innenseite ein ziemlich regelmässiges vierseitiges Gebilde dar, welches zwei parallel laufende, leicht sphärisch gekrümmte Längsconturen besitzt. Die für den Taluskopf bestimmte Gelenkfläche erscheint schmal und sichelförmig; im Bereiche der unteren Partie des Körpers findet sich eine quer-verlaufende stärker conturirte Linie, welche die Begrenzung der Tuberositas ossis navicularis darstellt, des Ansatzpunktes für die Sehne des Tibialis posticus.

Von diesem normalen Verhalten weicht das fracturirte Naviculare ganz erheblich ab, was namentlich bei Controllaufnahmen des Schiffbeins des gesunden Fusses deutlich erkennbar wird. Der Knochen verliert, wie man das aus den Abbildungen ersieht, die von fracturirten Schiffbeinknochen herkommen, seine regelmässige vierseitige Gestalt, er ist in seiner unteren Partie lang ausgezogen und häufig gezackt und nimmt bisweilen die Gestalt eines ungleichseitigen sphärischen Dreiecks an. Mitunter ist er auch in seiner unteren Partie stark verdickt und verbreitert. Die sonst schmale sichelförmige Gelenkfläche für den Taluskopf präsentirt sich vielfach in einer recht beträchtlichen Ausdehnung und nimmt eine unregelmässige ovaläre Gestalt an; das Tuberculum ossis navicularis ist regelmässig stark verbreitert und markirt sich als grosser Knochenfortsatz.

Bemerkenswerther Weise finden sich diese Veränderungen immer in den unteren Partien der Röntgenbilder, während die dorsalen Partien keine erheblichen Formabweichungen zeigen. Dieses Verhalten weist deutlich auf die indirecte Entstehungsweise dieser

Brüche hin, wie es auch bereits verschiedentlich von früheren Autoren betont worden ist.

Das Zustandekommen der Fractur ist in der Weise zu erklären, dass durch eine forcirte Bewegung und Drehung im Chopart-

Fig. 3a.



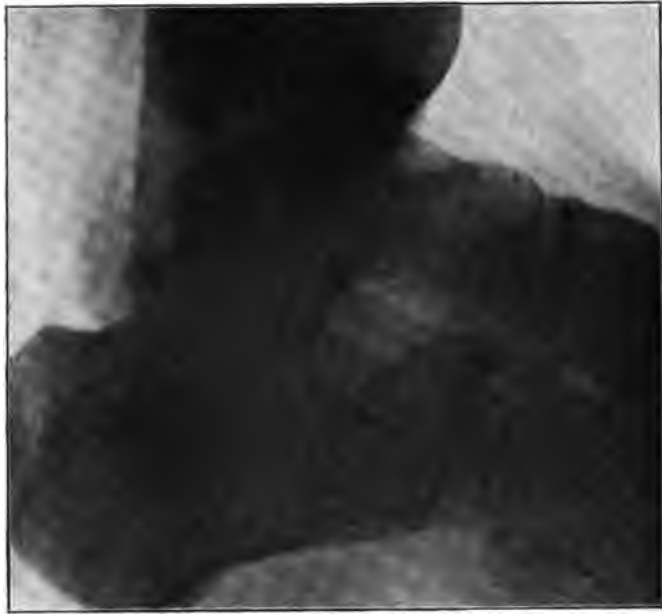

Alte Navicularfractur mit gleichzeitigen Talusveränderungen (Fall auf die Fussspitze). Naviculare zackig in die Länge gezogen, die naviculare Gelenkfläche breit sichtbar. Der Taluskopf ist im Vergleich zum gesunden Talus (Fig. 3b) stark abgeplattet, am Collum tali deutliche Einschnürung.

schen Gelenk der dorsale Theil des Naviculare vom Taluskopf abgehebelt wird, so dass der Gelenkspalt oben klappt, während der

plantare Theil des Knochens fest gegen den Talus angepresst wird. Man erkennt dieses Verhalten besonders gut aus dem ersten Röntgenbilde der kleinen Sammlung, die ich Ihnen herumreichen werde, welches von einer frischen Distorsion herrührt, ohne dass es dabei zur Fractur kam (Fig. 1). Wirkt nun die Schwere der Körperlast in der Richtung des Talushalses, wie es bei dem meist plantarflectirten Fuss immer der Fall ist, so kann es schon bei an sich

Fig 3 b.



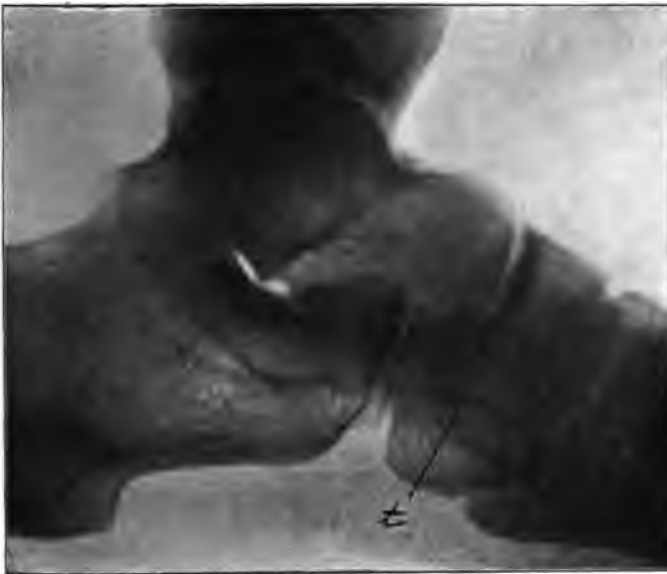

Vergleichsaufnahme des gesunden Fusses zu Fig. 3a. Normaler Talus, schön abgerundete Begrenzungen, Naviculare gleichfalls normal; schmale sichelförmige naviculare Gelenkfläche, *t* = Tuberositas ossis navicularis. (Patient hatte hier einen Plattfuss.)

geringfügigen Traumen zur Fractur des Schiffbeins kommen, zumal da der plantare Theil des Knochens die schwächste Stelle bildet.

Auch bei directer Gewalteinwirkung, wenn z. B. ein schwerer Gegenstand auf den Fussrücken fällt, wie in meinem letzten Falle, ist der Entstehungsmechanismus häufig noch ein indirecter. Denn der auffallende Gegenstand flacht zunächst die Spannung des Fuss-

gewölbes ab und lockert die Verbindung zwischen Talus und Naviculare, sodass sich beide Knochen gegen einander verschieben. Wirkt nun die Gewalt bei feststehendem bzw. fixirtem Hinterfuss noch weiter ein, so können Taluskopf und Naviculare mit solcher Gewalt gegen einander gepresst werden, dass ein Bruch erfolgt.

Die Fractur wird also in der Hauptsache durch die Körper schwere erzeugt und durch den Talushals bzw. Taluskopf ver-

Fig. 4 a.



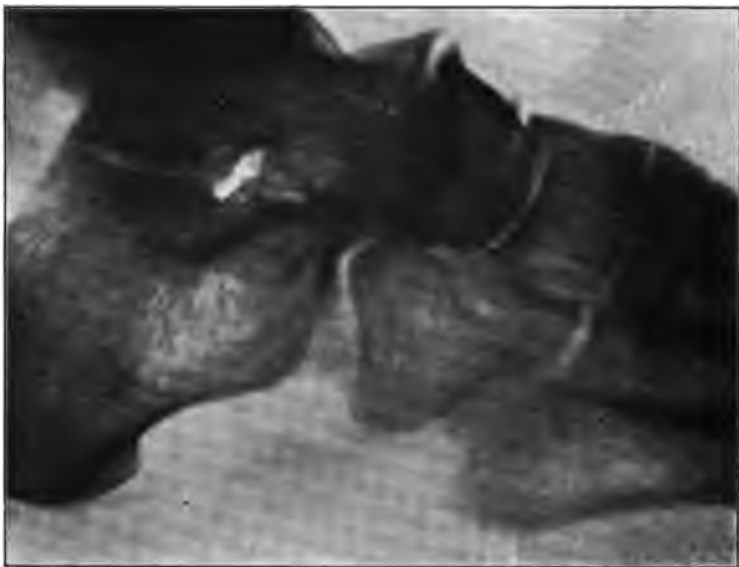

Arthritis deformans des Chopart'schen Gelenks nach Navicularfractur in Folge Distorsion bei einem 21jährigen Mädchen. Naviculare plantarwärts gezackt, dorsalwärts arthritische Wucherungen, die mit solchen des Talus correspondiren. Gestalt des Naviculare und auch des Talus unregelmässig.

mittelt, und so erklärt es sich, dass sich bisweilen auch an diesen Knochen noch Spuren der Gewalteinwirkung vorfinden, die sich in stärkeren Conturirungen der Knochenspongiosa und leichten Formveränderungen und Abknickungen des Talushalses manifestiren und auf früher erlittene Infracturen hinweisen. Besonders ist dies in Figur 3 a und 4 a ausgesprochen.

Wie schon der Entstehungsmechanismus erkennen lässt, handelt es sich bei diesen Verletzungen des Naviculare nicht bloss um

Fracturen, sondern gleichzeitig auch um Lageveränderungen und Verrenkungen. Wir haben es hier also mit einem Bruchtypus zu thun, den wir gerade bei den Verletzungen der Fusswurzel häufiger beobachten, nämlich mit sogenannten Verrenkungsbrüchen. Die Verrenkung vollzieht sich meist in medialer Richtung und plantarwärts, und klinisch macht sie sich durch ein stärkeres Vorspringen des Naviculare am Innenrande des Fusses bemerkbar.

In der Regel ist die Verrenkung nur unvollständig, und sie erreicht selten höhere Grade. Diesem Umstande ist es zuzuschreiben,

Fig. 4 b.



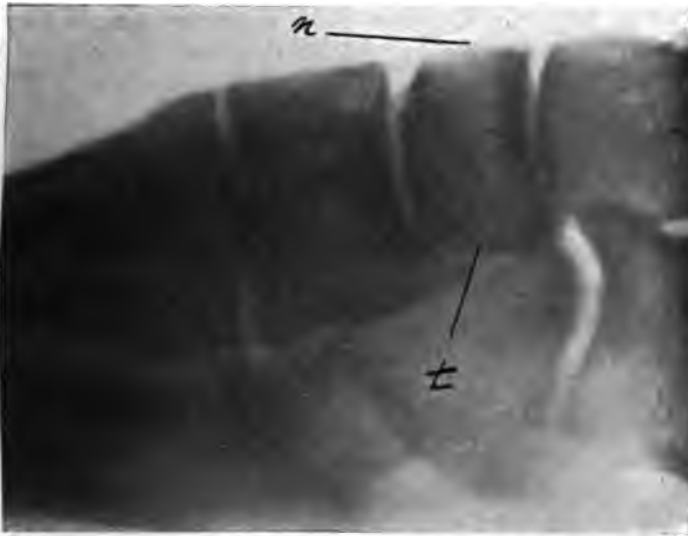

Vergleichsaufnahme des gesunden Fusses derselben Patientin. Naviculare (n) ganz regelmässig und klein im Gegensatz zu dem stark deformirten Knochen in Fig. 4 a. t = Tuberositas ossis navicularis.

dass sie im Röntgenbilde nicht recht zum Ausdruck kommt. Immerhin aber ist sie verschiedentlich deutlich nachweisbar, und man sieht, wie sich der Uebergang vom Taluskopf zum Dorsum des Naviculare nicht in einer gleichmässig fortlaufenden Linie, sondern in einem treppenförmigen Absatz vollzieht; dazu kommt das besonders ausgeprägte Hervortreten der Tuberositas ossis navicularis und die breite Sichtbarkeit der navicularen Gelenkfläche, die nur durch eine Drehung des Knochens um den Taluskopf zu erklären

ist. Bei längerem Bestande der Verletzung wird allerdings die Subluxation des Schiffbeins verdeckt und verwischt, dadurch, dass hypertrophische Processe am Knochen die Niveaudifferenzen ausgleichen und zum Verschwinden bringen.

Das Vorkommen der Subluxation bei Brüchen des Naviculare ist freilich nicht immer constant; es fehlt so z. B. in den Beobachtungen von Bergmann und Haglund, auch in den von mir beobachteten Fällen ist es nicht regelmässig nachweisbar. Andererseits sind isolirte Subluxationen des Naviculare mehrfach in der Litteratur beschrieben worden, ohne dass jedoch dabei der Nachweis einer Fractur geliefert werden konnte, so von Bähr¹⁾, Durand²⁾, Gaugele³⁾, Cappillery und Ferron⁴⁾. Indessen hat schon Bähr in der Zeit vor der Entdeckung der Röntgenstrahlen die Vermuthung ausgesprochen, dass häufig mit diesen Subluxationen wohl auch Fracturen verbunden seien, die aber damals, d. h. vor der Entwicklung der Röntgentechnik, nicht constatirbar waren.

Die Verrenkungsbrüche des Schiffbeines der Fusswurzel sind aber nicht bloss anatomische Merkwürdigkeiten, wie uns die Röntgentechnik deren schon verschiedene bescheert hat, sondern sie besitzen auch eine recht beträchtliche practische Bedeutung. Denn das Naviculare bildet den Schlussstein des Fussgewölbes, und es ist ein wesentlicher Bestandtheil des so ungemein wichtigen Chopart'schen Gelenkes. Es handelt sich, so geringfügig auch an sich die Verletzung ist, hierbei stets um Gelenkbrüche, und wie jeder Gelenkbruch zu schweren, oft irreparablen Veränderungen des betreffenden Gelenkes führen kann, so sehen wir auch, wie sich an diese Brüche häufig eine schwere deformirende Entzündung des Chopart'schen Gelenkes anschliesst.

Ueber die Arthritis deformans des Chopart'schen Gelenkes ist im Allgemeinen wenig bekannt, aber zweifellos kommt diese Erkrankung weit häufiger vor, als bisher angenommen wurde, und so manche Plattfussbeschwerden nach einem an sich geringfügigen

¹⁾ Bähr, Traumatiscbe Luxationsformen der kleineren Fusswurzelknochen. Volkmann's Sammlung klin. Vorträge. Neue Folge. No. 136.

²⁾ Durand, Subluxation du scaphoide du pied. Ref. im Centralblatt f. Chirurgie. 1901. S. 1071.

³⁾ Gaugele, Ueber einen Fall von veralteter Sublux. des Os navic. am Fuss. Zeitschr. f. orthopäd. Chirurgie. Bd. 15. 2.—4. Heft.

⁴⁾ Capillery u. Ferron, De l'énucléation incomplète du scaphoide. Revue de chir. 26. année. No. 7.

Trauma dürften vielleicht auf die deformirende Entzündung dieses Gelenkes zurückzuführen sein, die ihrerseits den Folgezustand eines veralteten Verrenkungsbruches des Naviculare darstellt.

Ueber den Charakter der arthritischen Veränderungen giebt das Röntgenbild Aufschluss. Während sich die Zeichen der Fractur vorzugsweise im unteren Bereich des Naviculare vorfinden, sehen wir die arthritischen Veränderungen vorwiegend im dorsalen Theile dieses Knochens. Bald sind es spitze, bald mehr stumpfe Knochenauflagerungen, die mit gleichartigen Wucherungen am Taluskopf correspondiren und sich mit diesen verhaken. Neben diesen hypertrophischen Processen gehen auch atrophische einher, und auf diese Weise wird die Gestalt des Naviculare so verändert, dass man kaum noch etwas von der normalen Form erkennt. Mitunter greift der Process auch noch auf den Talushals über, und so finden wir auch an diesem Knochen, wie z. B. Fig. 4a zeigt, recht erhebliche Abweichungen von der normalen Gestalt, die besonders deutlich erkennbar werden, wenn man den Talus des gesunden Fusses zum Vergleiche heranzieht.

Was die klinischen Erscheinungen anbetrifft, so klagen die Patienten in erster Linie über Schmerzen, die z. Th. auf dem Dorsum des Naviculare, z. Th. aber auch in der Fusssohle an der stark vorspringenden Tuberositas navicularis localisirt sind und sich auch häufig längs der Tibialis posticus - Sehne ausbreiten und bis in die Wadenmuskulatur ausstrahlen. Der Fuss ist steif; die Beweglichkeit im Chopart'schen Gelenk ist eingeschränkt und sehr schmerzhaft. Die Patienten ermüden und erlahmen ausserordentlich rasch, sie fühlen sich unsicher und oft können sie schon nach einer Viertelstunde ihren Fuss der Schmerzen wegen nicht mehr zum Gehact gebrauchen.

Im Gegensatz zu diesen recht erheblichen subjectiven Erscheinungen sind die objectiven Befunde relativ gering. Der Fuss zeigt äusserlich keine groben Formabweichungen, und das Fussgewölbe ist meistens gut erhalten. Ausser dem ziemlich stark vorspringenden Naviculare findet sich nur noch eine ausgesprochene Atrophie der Wadenmuskulatur, wie ja die Muskelatrophie überhaupt die stete Begleiterin der deformirenden Gelenkentzündung ist. Eine Erklärung für die schweren Functionsstörungen vermag nur die Röntgenuntersuchung zu geben.

Hinsichtlich der Therapie erweisen sich conservative Maassnahmen in der Regel ziemlich machtlos. Einreibungen, Massage, Bewegungsübungen, Heissluftbehandlung und andere physikalische Hilfsmittel vermögen wohl eine vorübergehende Linderung der Beschwerden zu erzielen, sind aber nicht von nachhaltiger Wirkung. Auch die Behandlung mit Plattfusseinlagen vermag den Zustand nur zu bessern, hat ihn aber, wenigstens in meinen bisherigen Fällen, nie vollkommen beseitigt; dieselbe Erfahrung machte übrigens auch Bähr. Aus diesem Grunde habe ich in zwei Fällen zu operativen Eingriffen meine Zuflucht genommen. In dem einen Fall wurde das stark in die Planta vorspringende Naviculare resecirt, in dem andern völlig extirpirt und eine Adductionsankylose zwischen Talus und Cuneiforme I. geschaffen. Beide Eingriffe liegen schon längere Zeit zurück, die Extirpation etwa ein Jahr, die Resection ca. 4 Monate; und die Ergebnisse sind recht zufriedenstellend. Beide Patienten sind vollkommen schmerzfrei und können wiederum weite Spaziergänge machen; allerdings trägt der Resectionsfall zur Zeit noch eine Sohle.

Bei der Häufigkeit von schweren Functionsstörungen des Fusses nach einem an sich geringfügigen Trauma, für die wir im Allgemeinen keine genügende Erklärung zu finden wissen, empfiehlt es sich vielleicht, bei der Untersuchung häufiger auf Verrenkungsbrüche des Naviculare und auf deren Folgezustand, die Arthritis deformans des Chopart'schen Gelenks, sein Augenmerk zu lenken, und möglicherweise stellen sich diese Vorkommnisse weit häufiger dar, als die spärlichen Literaturangaben bisher schliessen lassen.

V.

Die anatomische Begründung der operativen Behandlung der Leistenbrüche.

Von

Priv.-Doc. B. J. Wenglowski (Moskau).

(Mit 2 Textfiguren.)

In der Aetiologie der Bauchbrüche spielen die prädisponirenden Momente eine hervorragende Rolle. Unter diesen Momenten steht an erster Stelle die Schwäche der Bauchwand, das Fehlen der dem intraabdominellen Drucke entgegenwirkenden Kraft.

Die allerbedeutendste und activste Gegenwirkung erfolgt von Seiten des Muskelgewebes: dort, wo dasselbe gut entwickelt erscheint, kommt es fast nie zur Bruchbildung; dagegen, wo in Folge der allerverschiedensten Bedingungen das Muskelgewebe ganz fehlt oder nur in geringer Menge vorhanden ist, dort bilden Brüche eine ganz gewöhnliche Erscheinung.

Diese Regel bezieht sich ganz besonders auf die Leistengegend, wo die Bruchbildung voll und ganz von der schwächeren oder stärkeren Muskelentwicklung abhängt.

Eine ganze Reihe meiner Untersuchungen über die Structur der Leistengegend bei Bruchkranken und an Leichen erbrachten den Beweis für die Richtigkeit der oben erwähnten Theorie.

In der That, die Leistenbrüche vermögen sich nur in solchen Fällen zu bilden, wo die Leistengegend in grosser Ausdehnung ihres Muskellagers verlustig gegangen ist, andererseits erweist sich bei Leuten, welche keine Leistenbrüche haben, die Leistengegend völlig von Muskeln bedeckt.

Hieraus lässt sich der Schluss ziehen, dass es zwei Structur-

typen der Leistengegend giebt: ein normaler, nicht zur Bildung von Leistenbrüchen disponirender Typus und ein pathologischer, welcher ganz bedeutend zu Bruchbildung disponirt.

Auf Grund von Leichenuntersuchungen ist der erstere Typus in mehr als 85 pCt, der letztere in weniger als 15 pCt. anzutreffen, wobei in einem Drittel der Fälle letzter Form bereits Brüche angetroffen wurden. Ferner beweist die Untersuchung Bruchkranker während der Operation, dass fast in allen Fällen, allerdings mit Ausnahme einiger weniger angeborener Brüche, der 2. Structurtypus der Leistengegend angetroffen wurde.

Ich erlaube mir, eine kurze Beschreibung der erwähnten beiden Typen zu geben, wobei ich der Deutlichkeit halber weder Haut noch Fascie, Aponeurose des äusseren schrägen Muskels (*M. obliq. ext.*), noch Bauchfell nebst intraabdominaler Fascie (*F. transversa*) in das Bereich meiner Betrachtung zu ziehen gedenke, da diese Theile bindegewebigen Ursprungs und wenig widerstandsfähig sind, daher auch für die von mir beleuchtete Frage wenig Interesse bieten. Ich gedenke bloss die inneren Muskeln der Bauchwand (*Mm. obliq. int. et transvers.*) zu berühren.

In Folge fötaler Veränderungen vereinigt sich der untere Rand des inneren schrägen und queren Muskels zu einem Ganzen, welches sich sogar bei sorgfältigster Präparation nicht trennen lässt. Ich will daher der Kürze wegen den unteren Rand dieser Muskeln als ein Ganzes bezeichnen, indem ich ihn einfach unteren Rand der inneren Muskeln benenne.

Wenn wir eine schematische Zeichnung der Leistengegend herstellen, auf welcher das Leistenband (*Lig. Poupartii [ab]*), die *Linea alba (be)*, der Rand des geraden Muskels (*ab*) dargestellt sind, so ergeben sich beim ersten normalen Typus der Structur der Leistengegend derartige Verhältnisse, wie dieselben in Figur 1 dargestellt sind, nämlich der untere Rand der inneren Muskeln (*Mm. obliq. int. et transv.*) erweist sich als fast parallel mit dem Leistenbände und bildet einen nicht hohen, spaltförmig-ovalen Zwischenraum, durch den der Samenstrang hindurchgeht, welcher letzterer (mit *Cremaster*) jedoch der Deutlichkeit halber in unserer Zeichnung nicht vermerkt ist; charakteristisch für diesen Spaltraum erscheint der Umstand, dass der mittlere Abschnitt des unteren Randes der inneren Muskeln am Schamhöcker (*Tub. pubis*) endet.

Eine derartige Anordnung prädisponirt deshalb nicht zu Bruchbildung, weil die Leistengegend fast ganz von Muskeln bedeckt erscheint, mit Ausnahme eines unbedeutenden Theiles, durch welchen der Samenstrang hindurchzieht. Bei Contraction der Bauchwandmuskeln verkleinert sich erwähnter Spaltraum, weil der sich zusammenziehende Rand der inneren Muskeln sich gerade richtet und sich dem Leistenband nähert.

Bei dem zweiten pathologischen Typus, wie aus Figur 1 (links) ersichtlich, biegt der untere Rand der inneren Muskeln (c^1i^1) nicht nach unten um, wie beim ersterwähnten Typus, sondern zieht in

Fig. 1.



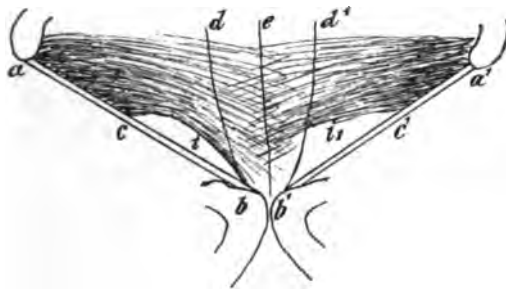

horizontaler Richtung zum Rande der geraden Muskeln (M. recti) hin. Auf diese Weise bildet dieser untere Muskelrand (c^1i^1) ein von Muskeln unbedecktes, ziemlich bedeutendes Dreieck ($c^1i^1b^1$).

Bei einer solchen Anordnung bleibt dieser Theil der Bauchwand ungeschützt und ist nicht im Stande, einer Bruchbildung entgegenzuwirken, welch' letztere fast ausschliesslich in solchem Falle zur Beobachtung kommt.

Im ersteren Falle kann man die Form des Zwischenraumes als spaltförmig-oval bezeichnen, im zweiten Falle als dreieckig. Die Entstehung dieser Zwischenspalträume wäre in Besonderheiten des fötalen Lebens zu suchen.

Diejenigen, welche sich speciell für letztere Frage interessiren, verweise ich auf meine diesbezüglichen Arbeiten¹⁾.

Die Behandlung der Leistenbrüche hat demnach nicht nur

¹⁾ R. J. Wenglowski, Ueber Descensus testiculorum. „Chirurgia“ 1903. (Russisch.) — Entwicklung und Bau der Leistengegend; die Beziehung der Entwicklung und des Baues dieser Region zur Aetiologie der Leistenbrüche. Moskau 1903. (Russisch).

in Beseitigung bereits vorhandener Brüche zu bestehen, ihre Aufgabe ist es auch, auf die Veranlagung zur Bruchbildung sein vollstes Augenmerk zu richten und prävenierend chirurgisch einzugreifen, mit anderen Worten: am zweckentsprechendsten erscheint die Umformung des in seiner Form pathologisch veränderten oben erwähnten Zwischenraumes in einen normalen Spalt.

Unter der Menge der vorgeschlagenen und angewendeten Radicaloperationen wären diejenigen hervorzuheben, welche die Leistengegend mit Muskelschichten zu bedecken bestrebt sind. Als Prototyp für dieselben wäre die Operation nach Bassini anzusehen. Jedoch jede dieser Methoden hat ihre schwachen Seiten, und nicht eine einzige von ihnen entspricht den beiden oben erwähnten Bedingungen.

Ich erlaube mir daher, folgende Operationsmethode in Vorschlag zu bringen:

Wenn es sich bei der Bruchoperation erweist, dass die Leistenöffnung eine spaltförmig-ovale Form hat, so mag man sich mit der Ausschälung des Bruchsackes oder mit dem Verschlusse seines Lumens begnügen, was allein schon zur völligen Heilung führt. Um ganz sicher zu sein, kann man den unteren Rand der inneren Muskeln mit 2—3 Nähten an das Leistenband nähen.

Ganz anders liegt die Sache bei pathologischer Form der Leistenöffnung, bei einer dreieckigen Gestaltung derselben. Die Ausschälung des Sackes verhindert hier nicht ein Recidiviren des Bruches, da die hauptsächlichsten prädisponirenden Bedingungen unverändert bleiben. Es erscheint daher durchaus nothwendig, den dreieckigen Leistenspalt in einen spaltförmig-ovalen umzuwandeln. Gewöhnlich bestrebt man sich, das durch Zusammennähen des Leistenbandrandes mit dem unteren Rande der inneren Leistenmuskeln (Mm. obliq. int. et transv.) zu erreichen.

Ein derartiges Verfahren jedoch erweist sich als nicht absolut sicher, wengleich es dem Chirurgen während der Operation einen guten Verschluss der Leistenöffnung giebt. Der zwischen 2 unnachgiebigen Punkten (*cf*, Figur 2) befestigte, bogenförmig ausgebuchtete Rand der inneren Muskeln löst sich in Folge von Muskelcontractionen vom Leistenbande *ab* (siehe Pfeil *p*, Figur 2) und nimmt wieder seine frühere, vor der Operation bestehende Lage ein und lässt auf diese Weise die Leistengegend ungeschützt.

Um derartiges zu vermeiden, rathe ich, einen der unbeweglichen Punkte f^1 auf Punkt x (Figur 2) zu verlegen, mit anderen Worten: man kerbe den mittleren Rand des inneren schrägen und queren Muskels in der Linie gf (Figur 2) ein, dislocire ihre Anheftung weiter nach unten und entfalte sie leicht fächerförmig, damit auf diese Weise der ganze Leistenzwischenraum bedeckt werde (Figur 2, links). In dieser Lage ist der Muskel mit Nähten zu befestigen.

In der Folge verwächst der mittlere Rand der inneren Muskeln in dieser seiner neuen Lage (x , Figur 2) mit den darunterliegenden



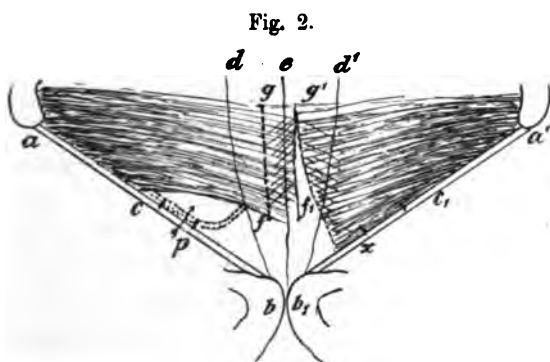

Gewebe und giebt der Leistengegend eine feste Stütze. Unter diesen Verhältnissen vermag der Muskel schon nicht mehr nach oben zurückzuweichen.

Das soeben Gesagte möchte ich als den Haupttakt der Radicaloperation bei Leistenbrüchen bezeichnen. Im übrigen wäre danach zu streben, in der Leistengegend eine pathologische Lagerung der Organe zu vermeiden, vielmehr muss man darauf bedacht sein, normale Verhältnisse herzustellen. Ferner darf die Operation nicht zu starken Verletzungen führen, da sonst eine Störung in der Function derjenigen, mehr oder weniger zarten Organe, welche sich in der betreffenden Gegend befinden, statthaben kann.

Die Operation nach der Methode von Bassini u. a. entspricht nicht den an eine Radicaloperation gestellten Forderungen, da alle diese Eingriffe den Samenleiter einer anormalen Verlagerung unterziehen, welche durchaus nicht gleichgültig für sein ferneres functionelles Verhalten sein kann.

Alle Methoden, bei welchen der Bruchsack ausgelöst wird, führen oft zu tiefgreifenden Veränderungen im Samenleiter.

Ich und wohl auch so mancher College vermochten mehr wie ein Mal festzustellen, dass nach socher Radicaloperation Atrophie des entsprechenden Hodons eintrat oder aber (bei wiederholter Operation), dass anstatt eines Samenleiters ein mit vereinzelt Verdickungen besetztes Narbenband angetroffen wurde. Wenn wir die Fernresultate unserer Bruchoperationen verfolgen und genauer studiren wollten, so würden wir wohl recht häufig unerfreuliche Erfahrungen machen; diese letzteren aber erklären sich fast ausschliesslich aus dem bedeutenden Trauma bei Auslösung des Bruchsackes und aus der Einklemmung des Samenleiters zwischen den Bauchmuskeln (Methode Bassini). Zudem beeinflusst die Entfernung des Sackes und die mit einem derartigen Eingriff unausbleiblich vergesellschaftete Quetschung und Zerreissung der Gewebe oft in ungünstiger Weise sowohl den Heilungsverlauf als auch den Effect der Operation.

Um derartige Complicationen auszumerzen, habe ich vor 5 Jahren eine Methode eronnen, über welche ich im Jahre 1902 in der Gesellschaft der Aerzte der chirurgischen Hospital-Klinik und im Jahre 1904 in der chirurgischen Gesellschaft in Moskau Vortrag hielt.

Nach dieser Methode wäre die Radicaloperation in folgender Weise vorzunehmen:

1. 10—15 cm langer Schnitt in der Leistengegend.
2. In der Richtung der Muskelbündel wird die Aponeurose gespalten und mit dem Scalpellstiel in Form zweier Lappen nach oben und unten hin abgelöst, wodurch der Verlauf und die Lage der inneren Leistenmuskeln und des Cremaster gut zur Beobachtung gelangt.
3. Es wird die Grenze zwischen dem Cremaster und dem unteren Rande der inneren Leistenmuskeln aufgesucht. Diese Grenze ist stets mehr oder weniger deutlich ausgeprägt als ein bindegewebig durchsetztes Fettstreifen. Mit Hülfe von Pincetten schiebt man diese Partie auseinander und (bei Hernia obliqua) stösst dann sofort auf den Bruchsack; hier liegt derselbe stets auf dem Samenleiter. Nachdem man den Sack mit einer Arterienpincette gefasst, macht man ringsum nur diesen Theil des Sackes, d. h. nur den Bruchsackhals, frei; während man denselben vom Samenleiter ablöst, führt

man einen Finger unter ihn und legt an seinen centralen Theil mittelst langen Fadens eine Tabaksbeutelnaht (am besten ohne den Sack zu eröffnen). — Hierauf durchtrennt man den Sack in querer Richtung und führt die Nähte nach aussen durch, zu welchem Ende man mit einem Finger der linken Hand zwischen die inneren Leistenmuskeln und das Bauchfell eingeht; auf dem derart eingeführten Finger bringt man die beiden Enden des Fadens nach aussen, — hierbei durchsteche man die Bauchwand von innen nach aussen in einiger Entfernung vom Hautschnitt.

Beim Anziehen der Fadenenden biegt sich der Bruchsackhals nach oben um und lagert sich zwischen *Fascia transversa* und *M. transversus*. — Der Faden wird auf der Haut auf einem Marlyröllchen geknüpft. Die Naht kann am 4.—5. Tage entfernt werden. — Der unten mit der Arterienpincette erfasste Theil des Bruchsackes soll nicht herausgelöst werden; bei grossen und alten Bruchsäcken oder bei engem Bruchsackhalse ist es rathsamer, die ersteren der Länge nach in mässiger Ausdehnung anzuschneiden, um auf diese Weise dieselben mehr zum Klaffen zu bringen.

4. Wenn der Leistenzwischenraum spaltförmig ist, so näht man über dem Samenstrang den unteren Rand der inneren Muskeln mit 2—3 schlingenförmigen Nähten an das Leistenband. — Sollte der Leistenzwischenraum jedoch dreieckige Form zeigen, so schneide man, wie oben beschrieben (Fig. 2 *fg*), den mittleren Rand der inneren Muskeln (*Mm. obliq. int. et transv.*) ein und erst dann nähre man diese Muskeln an das Leistenband — ebenfalls oberhalb des Samenleiters (Fig. 2 *c¹ x*). — Der mittlere durchschnittene Rand kann in seiner neuen Lage durch Nähte befestigt werden. Die Nähte entfernt man am 7.—8. Tage.

5. Vermittelst 2—3 schlingenförmiger Nähte vereinigt man die Bänder der Aponeurose des *M. obliq. abdom. ext.*; hierauf Hautnaht. Nähte am 4.—5. Tage entfernt.

Wie aus dem Gesagten ersichtlich, löse ich den Bruchsack überhaupt nicht aus, da der Act der Auslösung, oder oftmals — des Herausreissens — für den Samenleiter von verderblichen Folgen zu sein pflegt und zudem noch die Reconvalescenz verzögert. — Der, wenn auch noch so grosse, zurückgebliebene Sack verodet vollständig, ähnlich, wie das bei dem embryonalen *Processus vaginalis* der Fall zu sein pflegt.

Den Samenleiter löse ich nicht aus, sondern belasse ihn an seiner Stelle, wie Bassini u. A., rathen. Indem wir eine normale Leistengegend schaffen, müssen wir auch dem Samenleiter eine normale anatomische Lage geben, da eine solche jedenfalls bei dem Bestreben, die Leistengegend zu verstärken, als ein günstiges Moment zu betrachten ist.

Nicht die Lage des Samenleiters, sondern die Muskelbefestigung wirkt der Bruchbildung entgegen; daher muss denn auch unsere ganze Aufmerksamkeit auf die musculäre Befestigung der Leisten-grube gerichtet sein, durch welche der Bruch seinen Weg nimmt.

In einem Zeitraum von 5 Jahren sind von mir und anderen Collegen circa 100, nach meiner Methode operirte, Fälle controllirt worden, wobei sich herausstellte, dass bisher noch bei keinem einzigen von ihnen ein Recidiv zur Beobachtung gelangte.

Die Leichtigkeit, Schnelligkeit bei dieser Methode der Operation und das Fehlen von Gewebsquetschung beeinflussen die Nachoperationsperiode auf das allergünstigste und geben tadellose Resultate.

VI.

Die Schrumpfbhase und ihre Behandlung (Darmplastik).¹⁾

Von

Prof. W. Kausch,

Director der chirurgischen Abtheilung des Schöneberger Krankenhauses.

(Mit 3 Textfiguren.)

Die abnorm kleine Blase kann durch sehr verschiedene Ursachen entstehen. Ausserordentlich selten ist der Zustand angeboren. Es ist ja selbst, wenn auch sehr selten, das vollständige Fehlen der Blase beobachtet worden [nach Reichel²⁾], indem die Ureteren entweder in die Urethra, in das Rectum oder nach aussen münden. In ersterem Falle könnte man von dem denkbar schwersten Grade kleiner Blase sprechen.

Weit häufiger ist die kleine Blase aber erworben. Selten ist der tonische Krampf der Blasenmusculatur, der nur bei Neurosen, Hysterie und Neurasthenie beobachtet wird; namentlich von französischer Seite sind solche Fälle beschrieben. Ob es sich dabei um eine primäre Ueberempfindlichkeit der Schleimhaut handelt oder um eine solche der Musculatur, lässt sich im einzelnen Falle schwer sagen. Ich halte Ersteres für das wahrscheinlichere. Jedenfalls geräth die Blase, sobald sie sich mit einigen Cubikcentimetern Flüssigkeit füllt, in einen lebhaften Contractionszustand und wird entleert. Es lässt sich auch leicht erklären, dass, wenn dieser Zustand lange Zeit besteht, jahrelang, die Blasenwand sich schliess-

¹⁾ Verkürzt vorgetragen am 4. Sitzungstage des XXXVI. Congresses der Deutschen Gesellschaft für Chirurgie, 6. April 1907.

²⁾ S. 803.

lich dem stets nur geringen Inhalt anpasst. Die Beschwerden solcher Patienten bestehen in sehr häufigem, hochgradigem Harn-drang und starker Verminderung der Capacität, der Drang ist meist mit lebhaftem Schmerz verbunden (Fälle Guiard, Janet). Guyon bezeichnet den Zustand als functionelle Intoleranz der Blase.

Selten führen auch aussorhalb der Blase sich abspielende entzündliche Prozesse, Peri- und Paracystitis, zur Verkleinerung des Organes. Am ehesten wird dies bei entzündlichen Processen des Beckenbindegewebes der Frau beobachtet. In der Mehrzahl der Fälle handelt es sich dabei um eine Verzerrung der Blase, wodurch deren Fassungsvermögen verkleinert wird, nicht um eine wirkliche Verkleinerung der Wand, die indess auch vorkommen kann.

Dass die Blase von aussen her comprimirende oder in ihr befindliche Tumoren, ferner grosse Blasensteine ihre Capacität verkleinern können, ist selbstverständlich. Namentlich beobachtet man dies bei Blasensteinen der Kinder; meist kommt dann allerdings die Cystitis als mitwirkendes Moment hinzu. Ich habe einige solche Fälle auf der Breslauer Klinik gesehen, die aus östlichen Ländern, in denen die Blasensteine soviel häufiger sind, stammten.

Die weitaus häufigste Ursache der abnorm kleinen Blase ist die Cystitis. Wir müssen hier zwei verschiedene Wege unterscheiden, auf denen die Verkleinerung erfolgen kann. Der eine ist die concentrische Hypertrophie der Musculatur, verbunden mit starker Trabekelbildung. Die Blase behält dabei, von aussen betrachtet, ihre normale Grösse oder ist wenig verkleinert. Ihre Wand ist aber derart verdickt, dass ein abnorm kleiner Hohlraum resultirt. Solche Fälle sind namentlich von französischen Autoren beobachtet worden. Hartmann sah einen Fall, in dem die Wand 4 cm stark war, der Umfang des Hohlraumes 3 cm¹⁾. Guyon bildet ein besonders schönes derartiges Präparat ab. Es scheint, dass namentlich die als besondere Abart der Cystitis von den Franzosen beschriebene „cystite douloureuse“ zu solcher concentrischen Hypertrophie führt.

Weit häufiger entsteht die kleine Blase aber durch regelrechte Schrumpfung der Wand in Folge einer interstitiellen Cystitis, die von der Schleimhaut auf die Musculatur übergeht. In diesen Fällen

¹⁾ Des cystites douloureuses, obs. IV.

erscheint die innere Wand der Blase, im Gegensatz zu der eben beschriebenen Form, glatt, die Wand ist in toto nicht oder wenig verdickt, entspricht meist etwa der normalen Stärke. Die Musculatur ist vollständig oder annähernd vollständig zu Grunde gegangen und in starres Bindegewebe verwandelt, dem entsprechend ist die Elasticität der Wand vermindert.

Es kann, wie es scheint, jede Form der Cystitis zur Schrumpfblase führen, die gewöhnliche, die auf Steinleiden beruhende, die tuberculöse und die gonorrhöische, die auf Prostatahypertrophie, Stricturen und Fisteln zurückzuführende. Unter Guyon's gesammelten 21 Präparaten von Schrumpfblase lag zehnmal Tuberculose vor. Jedenfalls ist die Schrumpfblase die bei weitem häufigste Ursache der abnormen Kleinheit des Organs.

Die Symptome der Schrumpfblase gehen ihrem Grade parallel. In den hochgradigsten Fällen, die beobachtet wurden, betrug die Capacität der Blase 10 ccm. Aber auch bei etwas höherem Fassungsvermögen, bis zu 20 und 30 ccm, pflegt der Urin andauernd abzuträufeln. Beträgt die Capacität 50 ccm und darüber, dann besteht meist keine Incontinenz, die Entleerung erfolgt in der Regel stossweise, häufig allerdings mit Nachträufeln verbunden. Schmerzen sind bald vorhanden, bald nicht, es richtet sich das danach, ob der primäre Entzündungsprocess bereits abgelaufen ist oder ob neue, secundäre, bestehen. Es scheint bei einer solchen Schrumpfblase andauernd eine Neigung zum Aufflackern des Entzündungsprocesses vorzuliegen. Ob die Kleinheit der Blase an sich eine Neigung zu entzündlichen Processen setzt, möchte ich dahingestellt sein lassen. Es scheint das der Fall zu sein, wenn man die mitgetheilten Beobachtungen betrachtet, ist doch aber eigentlich kaum zu erklären.

Die Diagnose der kleinen Blase lässt sich in der Regel leicht stellen. Die angeführten charakteristischen Beschwerden, die Feststellung der geringen Capacität der Blase bei Füllung mit dem Katheter genügen, wenn durch die Sondirung und das Röntgenverfahren kein grösserer Stein nachgewiesen werden kann. Natürlich wird man stets die Cystoskopie versuchen und bei einer Capacität von 50—80 ccm gelingt sie auch meist (Kümmell).

Die grössten diagnostischen Schwierigkeiten können zunächst Fälle von Strictur bereiten, dann Fälle, in denen, wie in dem von

mir beobachteten Falle, die Kleinheit der Blase die Cystoskopie unmöglich macht und in denen es sich darum handelt, ob man eine kleine Blase vor sich hat oder ein Divertikel resp. eine Ausweitung der Urethra direct vor der Blase. Eine concentrische Hypertrophie erkennt man an der Rauigkeit der Wand, die man mit dem eingeführten Katheter oder Metallbougie fühlen kann. Die klinische Differentialdiagnose einer mit Schrumpfung ausgeheilten Tuberculose, einer entzündlichen Schrumpfbliase und eines angeborenen Zustandes kann auf unüberwindliche Schwierigkeiten stossen.

Auf jeden Fall ist das Leiden für den Befallenen ein ausserordentlich unangenehmes und macht ihn in der menschlichen Gesellschaft geradezu unmöglich; auch ist der Patient in den schweren Fällen kaum im Stande einen Beruf zu ergreifen. Schliesslich scheinen alle Fälle an den Folgen der Cystitis, der ascendirenden Pyelonephritis zu Grunde zu gehen.

Zur Behandlung der Schrumpfbliase und überhaupt der kleinen Blase als solcher ist bisher eigentlich nur ein Verfahren, die Dilatation, empfohlen und geübt worden; es ist ja auch das nächstliegende. Im Uebrigen wird man natürlich stets dem verursachenden Prozesse Rechnung tragen und ihn zunächst zur Ausheilung zu bringen suchen. Die Dilatation der Blase wird bei eingeführtem Katheter mittels der Spritze oder des Wasserdruckes ausgeführt; Stone empfiehlt zuvor Morphinum zu geben und Wasser von 40—45° zu nehmen. Manche widerrathen aber die eigentliche Schrumpfbliase zu dehnen (Guyon, Janet) und wollen das Verfahren für die contrahirte Blase reserviren oder für die mit hypertrophischer Musculatur. Guiard rath sogar auch die gesunde Blase nicht zu dehnen. Doch sind immerhin einzelne recht günstige Resultate bei der Schrumpfbliase durch Dilatation erzielt worden.

So gelang es Alfred Rothschild bei einem 27jährigen Mädchen eine Blase, in die sich anfangs nur 10 ccm einspritzen liessen, innerhalb 14 Tagen bis auf 50 ccm zu erweitern, innerhalb 4 Monate bis auf 80—90 ccm. Die Patientin war so schliesslich in der Lage den Urin 1½—2 Stunden zu halten, doch war tägliche Dehnung nöthig, um das Quantum auf 60 ccm zu halten. Einmal musste wegen eines Temperaturanstiegs auf 38° die Dehnung für kurze Zeit ausgesetzt werden.

Uitzmann glückte es in einzelnen Fällen bei jugendlichen Individuen die geschrumpfte Blase durch Dehnung zu vergrößern; auch Zuckerkandl empfiehlt die Dilatation.

Die wenigsten Fälle scheinen sich aber durch Dehnung wesentlich bessern zu lassen, viele bleiben ungebessert, ja die Dehnung kann auch schaden.

Ráskai theilt einen Fall mit, in dem die Blase 20—30 ccm fasste; es bestand dabei ein Residualharn von 10—15 ccm. Die Dehnung war nicht nur völlig erfolglos, sondern es erfolgten erneute Entzündungserscheinungen, wodurch die Blase sich noch weiter verkleinerte.

Auf jeden Fall muss die Dehnung ausgesetzt werden, sobald sich Fieber, Cystitis und aufsteigende entzündliche Prozesse zeigen. Sie ist von vornherein verboten, wenn solche Erscheinungen bereits bestehen. Ob in den erlaubten Fällen die vorsichtige Dehnung schaden kann, möchte ich nicht ohne weiteres behaupten. Manche warnen wegen der Perforationsgefahr vor ihr, doch kann ich keinen Fall in der Literatur finden, in dem es zur Perforation gekommen ist. Ich würde jedenfalls in einem jeden Falle abnorm kleiner Blase, in dem keine entzündlichen Erscheinungen bestehen, zunächst die Dehnung versuchen. Eine kleine vorher injicirte Morphiumdosis dürfte wohl erlaubt sein, gefährlicher erscheint mir die locale Anästhesirung der Blase, durchaus verboten die Narkose.

Preindlsberger hat in einem Falle wegen einer hochgradigen Schrumpfbhase¹⁾ mit continuirlichem Harnträufeln die Sectio alta ausgeführt und eine Dauerfistel angelegt. Der 16jährige Patient hatte sich bei der $\frac{1}{2}$ Jahr nach der Operation stattgefundenen Untersuchung sehr erholt und war vollständig schmerzfrei, der vorher getrübe cystitische Urin strohgelt und kaum getrübt. Auch Zuckerkandl empfiehlt für schwere durch die Dehnung nicht zu bessernde Fälle die Anlage einer Dauerfistel und das Tragen eines Urinals. Man muss aber doch sagen, dass ein solcher Zustand enorm weit von einer idealen Heilung entfernt bleibt.

Andere Behandlungsmethoden habe ich nicht auffinden können.

¹⁾ Warum Preindlsberger in seinem Falle eine wahrscheinlich durch Lithiasis bedingte Pericystitis annimmt, vermag ich nicht einzusehen; auch die Lithiasis steht durchaus in der Luft.

Die Meisten sagen direct, dass es kein Heilmittel für den traurigen Zustand gäbe, und dass die Träger sich mit ihm abfinden müssten.

Ich beobachtete und operirte auf der Breslauer chirurgischen Klinik den folgenden Fall:

Karl W., 19jähriger Arbeiter aus Cisiec bei Sewiecz (Galizien).

Anamnese. Ueber seine Angehörigen und sein Vorleben macht Pat. nur unbestimmte Angaben. Er war jedenfalls gesund, als vor 3 Jahren sein Leiden begann. Er musste häufiger als früher Urin lassen; bis dahin urinirte er des Tags 2—3 Mal, des Nachts garnicht, ohne Schmerzen. Allmählich Zunahme der Beschwerden, seit 3 Monaten läuft der Harn beim Stehen andauernd tropfenweise ab; beim Liegen kann er ihn wenige Minuten halten. In der letzten Zeit sollen auch Blutstücke mit abgegangen sein, besonders wenn er gleichzeitig zu Stuhl ging. Sonst keine Beschwerden, regelmässiger Stuhl. Eine Ursache für das Leiden weiss Pat. nicht anzugeben; besonders leugnet er je einen Fremdkörper eingeführt zu haben und bestreitet auch einen Blasen-stein gehabt zu haben; auch negirt er eine genitale Infection.

31. 10. 1904. Aufnahme in die kgl. chirurgische Klinik zu Breslau.

Status. Elend aussehender, abgemagerter Knabe; sein Aeusseres entspricht nicht dem Alter von 19, sondern etwa von 14, höchstens 15 Jahren. Blässe des Gesichtes und der Schleimhäute. Schwielige, leicht belegte Zunge. Temp. 37,5°, Puls 78, regelmässig. Lungen percut. o. B. auscult.: diffuse Rhonchi über der ganzen Lunge. Husten und spärlicher schleimiger Auswurf. Herz: o. B. Abdomen: o. B. ausser geringer Druckempfindlichkeit oberhalb der Symphyse. Blase percut. nicht gefüllt.

Das Praeputium penis ist rüsselartig verlängert und verdickt. Die Haut hier stark geröthet, stellenweise excoriirt; dieselben Excoriationen an der Rückseite des Gliedes, längs der Mittellinie. Der Harn läuft im Stehen beständig tropfenweise ab, etwas langsamer im Liegen. Der rechte Nebenhoden ist an seiner Cauda verhärtet. Urin: etwas trübe, hell, alkalisch, Spur Albumen. Mikroskop.: spärliche Leukocyten. Ein dünner Metallkatheter findet anscheinend, ehe er in die Blase gelangt, einen Widerstand. Es wird zunächst an einen Stein oder Fremdkörper gedacht; doch fühlt sich der Widerstand eigentlich nicht dementsprechend an, vielmehr wie eine gewöhnliche Stricture. Per rectum palpirt man einen kleinwallnussgrossen derben Tumor.

Röntgenaufnahme: dicht unterhalb des Blasenhalsses sieht man auf 3 Röntgenbildern einen gewissen Schatten, der als Fremdkörper (Stein) gedeutet wird. Drei Mal 1,0 Urotropin.

1. 11. Beim Bougiren stösst man dicht vor dem Blasenhalss auf einen unüberwindlichen Widerstand. Für ein filiformes Bougie ist die Harnröhre scheinbar durchgängig. Da das angeschraubte metallene Bougie aber den Widerstand nicht überwindet, muss angenommen werden, dass das filiforme geknickt ist; es kommt auch ganz gewunden wieder heraus.

3. 11. Katheterversuche sind auch von demselben Misserfolge. Eine neue Röntgenaufnahme zeigt denselben Schatten unterhalb des Blaseneinganges.

Es wird als wahrscheinlichstes ein inkrustirter Fremdkörper angenommen und die Urethrotomia externa beschlossen.

9. 11. Operation (Geheimrath v. Mikulicz): Aethertropfnarkose. Steinschnittlage.

Einführung eines dünnen Metallbougies bis zur Stricturstelle. Incision in der Mittellinie des Damms bis auf die Urethra, die quer durchtrennt wird. Die weitere Präparirung ergibt, dass sich proximal von der Eröffnungsstelle der Urethra eine fast hühnereigrosse, überall mit Schleimhaut ausgekleidete Höhle befindet. An der Durchtrennungsstelle selbst sitzt eine Stenose. Die Höhle setzt sich durch einen für den Zeigefinger eben passibaren elastischen Ring fort in eine taubeneigrosse, soviel zu sehen ist, ebenfalls mit Schleimhaut ausgekleidete Höhle. Weder der Colliculus seminalis noch die Ureteren sind zu Gesicht zu bekommen. Der Lage nach muss die untere Höhle als eine Ausbuchtung der Urethra, die obere als die stark verkleinerte Blase angesehen werden. Der dazwischen liegende Ring würde dann dem Sphincter entsprechen. Es wird ein Nélaton-Verweilkatheter durch die ganze Urethra bis in die hintere Höhle eingeführt. Der vordere Theil der Perinealwunde wird durch 3 Bronce-drahtnähte verkleinert. Tamponade mit Isoformgaze. Tägliche Blasenspülung.

11. 11. Es läuft Urin durch die Wunde.

14. 11. Seit der Operation täglich zwei Mal Blasenspülung mit Borsäure. die sofort durch die Wunde läuft.

15. 11. Tamponwechsel, Katheterwechsel.

17. 11. Das Urethroskop wird von der Dammwunde aus $4\frac{3}{4}$ cm tief in die Höhle eingeführt; sie ist mit weisser Schleimhaut bekleidet, 3 cm lang und läuft durch ein sternförmig verschlossenes Ostium in eine 21 mm lange kleine Höhle aus, die mit rother, blutender, und stellenweise eitrig belegter Schleimhaut ausgekleidet ist. Die Passage des Ostium macht Schwierigkeiten. Bei der Untersuchung hat es etwas geblutet, deshalb wird nach Wiedereinlegung des Dauerkatheters mit Jodoformemulsion (10 pCt. Jodoform in Mucilago Gummi arab.) gespült.

19. 11. Heute wieder Untersuchung der Blase mit dem Urethroskop. Dabei gelingt es in der hinteren Höhle den linken Ureter Urin absondern zu sehen.

20. 11. Einspritzung von Jodoformglycerin in die Fistel und Harnröhre. Pat. klagt heute über Schmerzen in der Nierengegend.

23. 11. Katheterwechsel. Im Urin Spur Albumen.

24. 11. Einspritzung einer Suspension von Wismuth in Wasser zur Röntgenaufnahme. Diese zeigt deutlich 2 Schatten, die vollkommen den beiden Höhlen entsprechen; in der Mitte der grösseren Höhle ist die Stelle, an der der Katheter lag, als heller Streif zu erkennen; der Schatten der hinteren Blase ist weniger deutlich (s. Fig. 1).

25. 11. Es wurde heute die Einspritzung wiederholt; um die hintere Höhle deutlicher hervortreten zu lassen, wird eine grössere Menge eingespritzt. Das Röntgenbild ergibt denselben Befund wie das gestrige, beide sind zwar etwas dunkler, doch ist die hintere noch immer undeutlich.

26. 11. Temperatur bisher zwischen 36 und 37, heute 37,4°, Puls 94.
 29. 11. Heute wiederum Schmerzen in der rechten Nierengegend, heisse Einpackung. Im Urin Eiterkörper, Krystalle und Blasenepithel. React. alkalisch.

30. 11. Keine Schmerzen.

2. 12. Es wird heute mit einigen Schwierigkeiten ein dickerer Verweilkatheter, No. 20, eingelegt. Der Urin fliesst durch die Fistel.

4. 12. Röntgenaufnahme um festzustellen, ob beide Nieren vorhanden sind. Das Bild ergibt keinen Aufschluss. Der Urin läuft jetzt hauptsächlich durch den Katheter ab. Täglich zwei Mal Blasenspülung, Befinden gut.

12. 12. Es wird ein etwas dickerer Katheter eingeführt; die Wunde am Damme mit Arg. nitr. geätzt.

Fig. 1.



16. 12. Die Wunde ist noch immer für die Sonde durchgängig. Aetzung mit Arg. nitric.

17. 12. Pat. hat heute zum ersten Male höhere Temperatur, 38,4°. Er klagt über Schmerzen in der rechten Nierengegend und Kopfschmerzen. Heisse Einpackungen, Aspirin.

18. 12. Temp. 39,8°. Katheterwechsel.

19. 12. Der Zustand ist unverändert. Temperatur mittags 39,0°, 5 Uhr nachmittags 37,8°, abends 8 Uhr 40,8°. Urin alkalisch, zahlreiche Bacterien und Krystalle.

20. 12. Temp. 40°.

22. 12. Die Schmerzen sind geringer. Urinbefund: Reaction stark alkalisch, Krystalle, Bacterien, Spur Albumen. Dieselbe Behandlung fortgesetzt.

25. 12. Die Schmerzen in der Nierengegend bestehen nicht mehr, doch hebert Pat. noch.

28. 12. Pat. ist fieberfrei. Harn alkalisch. Befinden gut, keine Schmerzen mehr in der Nierengegend. Heisse Einpackungen noch fortgesetzt bis 3. 1. 1905.

14. 1. Temperatur, Puls andauernd normal. Die Dammfistel ist noch nicht geschlossen. Untersuchung mit dem Urethroskop ergibt kein klares Bild. Es scheint jetzt, als ob die Ureteren in die vordere Höhle mündeten.

16. 1. Heute Nacht Temperaturerhöhung auf 39,5°, Schmerzen in der rechten Nierengegend. Heute früh Schmerzen gebessert, Temperatur normal. Harn: Albumen $\frac{1}{2}$ p. M., mikroskop.: Leukocyten, Bacterien, Reaction alkalisch. Heisses Bad und Einpackung.

17. 1. Temp. 37,8°.

18. 1. Temp. normal.

22. 1. Heute Nacht wieder ein Anfall, Temp. 40°, Schmerzen in der rechten Nierengegend. Harn: Albumen Spur, Reaction schwach alkalisch. Heute früh Befinden wieder gut. Heisses Bad.

23. 1. Katheterwechsel. Temp. nachmittags 38,2°.

Am 26., 30. und 31. 1. Temperatur normal; sonst täglich remittirendes Fieber bis 39°. Pat. kommt zusehends herunter.

Es bestand bei dem jungen Manne unzweifelhaft eine abnorm kleine Blase. Wir haben uns viele Mühe gegeben die Aetiologie der Erkrankung festzustellen. Namentlich bereitete uns die Erklärung der zwei vorhandenen Hohlräume, die sowohl durch das Röntgenverfahren als durch den Befund bei der Operation (Urethrotomia externa) und durch die Endoskopie nachgewiesen wurden, Schwierigkeit. Wir dachten vorübergehend an eine congenitale Anomalie oder an Divertikelbildung. Die Beurtheilung wurde erschwert dadurch, dass die Cystoskopie bei der Kleinheit des Hohlraums unmöglich war. Die Spiegelung wurde mit dem Urethroskop mehrmals ausgeführt; der Befund war aber nicht eindeutig. Einmal schienen die Ureteren in die hintere, kleinere, das andere Mal in die vordere, grössere Höhle zu münden. In ersterem Falle entspräche natürlich die hintere Höhle der Blase, die vordere dem ausgeweiteten Anfangstheil der Urethra. Im zweiten Falle müsste man die hintere Höhle als ein Divertikel der Schrumpfblase auffassen.

Wie dem auch sei, die Blase war auf jeden Fall enorm verkleinert. Auf die Ursache hierfür möchte ich erst später zu sprechen kommen.

Der Pat. schien verloren, wenn es nicht gelang seinem Leiden abzuhelpen. Die andauernden hohen Temperaturen bis 40°, verbunden mit gelegentlichen Schüttelfrösten, die schwere Cystitis,

die zu bekämpfen es nicht gelang, die vorhandenen Reizerscheinungen von Seiten der Nieren, die ganze Verfassung des elenden, abgemagerten Patienten und der sichtbar fortschreitende Verfall konnten an dem schliesslichen Ausgange keinen Zweifel aufkommen lassen. Ich sagte mir, dass eine Heilung des Entzündungsprocesses und ein für den Patienten erträglicher Zustand sich nur erzielen liesse, wenn es gelänge, dem Pat. eine fassungs- und behandlungsfähige Blase zu verschaffen. Dass eine Dehnung bei dem bestehenden Entzündungsprocess von vornherein ausgeschlossen war, liegt auf der Hand. Ich sah so das alleinige Heil in einer plastischen Vergrösserung der Blase, und als Material erschien mir dazu allein die Darmwand geeignet.

Nach den Experimenten von Enderlen, W. v. Brunn u. A., kann ja zu einer erheblichen Vergrösserung der Blase und zum Ersatz grosser Defecte ein anderes Material als die Darmwand nicht in Betracht kommen. Das Netz, für welches Cornil und Carnot seiner Zeit eingetreten waren, hatte sich Enderlen und v. Brunn als unbrauchbar erwiesen. Auch die vordere Bauchwand, sowohl Musculatur + Serosa wie die Haut selbst, haben sich nicht bewährt (v. Brunn). Bei der Frau könnte man allenfalls an die Vaginalschleimhaut denken. Alberti nahm zur Deckung eines durch eine Geburt entstandenen Blasendefectes die Scheide. Doch steht von dieser Schleimhaut immerhin nur eine nicht sehr beträchtliche Menge zur Verfügung.

Ich wurde auf die Darmwand gewiesen durch die beiden Fälle von Rutkowski und v. Mikulicz, in denen die Darmplastik zur Heilung der angeborenen Blasenspalte mit bestem Erfolge verwandt worden war. Den Fall v. Mikulicz habe ich selbst mit erlebt. Beide Fälle liessen mich einen gleich guten Erfolg auch für die abnorm kleine Blase erhoffen. Beim Studium der Litteratur fand ich kürzlich, dass S. Rosenberg bereits 1893 die Verwendung der Darmwand zur Heilung der Blasenektomie und auch zur Vergrösserung der Schrumpfbliase empfohlen hat. Verwirklicht hat diese Idee nach dem, was ich in der mir zugänglichen Litteratur finden konnte, bisher noch niemand, auch nicht versucht.

Ich schritt am 1. 2. 05 zur Operation, die ich natürlich mehrzeitig ausführte.

1. Operation: Aethertropfnarkose. Hautschnitt, dicht unterhalb des Nabels beginnend, bis zur Symphyse. Nach Eröffnung der Bauchhöhle wird zunächst der Harnapparat abgesucht. Die beiden Ureteren erscheinen beiderseits als ziemlich dicke Stränge, die von den Nieren bis zur Blase verfolgt werden. Die Nieren fühlen sich normal an. Die Blase liegt ganz in der Tiefe; um zu ihr zu gelangen, werden alle Weichtheile bis dicht an die Symphyse durchtrennt, die Haut noch weiter nach unten. Das Organ ist kleiner als ein Hühnerei, der Peritonealüberzug ist glatt und spiegelnd; nichts von Verwachsungen, nichts von einem Divertikel zu bemerken. Es wird ein Metallkatheter in die Blase eingeführt, um sie auch ganz sicher zu erkennen.

Nun wird zur Ausschaltung eines Dünndarmstückes geschritten. Eine tiefe Ileumschlinge, ca. $\frac{1}{2}$ m oberhalb des Coecum, wird hervorgezogen. An zwei etwa 15 cm von einander entfernten Stellen werden die zu ihr führenden Mesenterialgefäße in radiärer Richtung abgebunden, doch so, dass kein längs verlaufendes Blutgefäß verletzt wird. Die auszuschaltende Schlinge hängt schliesslich an einem etwa 5 cm breiten Stiele. Der Darm wird dann mittelst der Mikulicz'schen Darmquetsche an der Stelle der Abbindung des Mesenteriums abgequetscht und abgebunden. Nachdem dann auf beiden Seiten ausserhalb der Abbindung der Darm leer gestrichen, wird ein Mikulicz'sches Darmcompressorium angelegt, der Darm ausserhalb der Abbindung durchgeschnitten und das ausgeschaltete Darmstück steril eingehüllt. Zunächst werden nun die offenen Darmenden durch die typische circuläre Darmnaht¹⁾ vereinigt. Der Schlitz im Mesenterium wird durch Catgutnähte verschlossen, wobei sorgfältig darauf geachtet wird, dass der Mesenterialstiel des abgebundenen Darmstückes nicht comprimirt wird.

Das ausgeschaltete Darmstück, welches sich gut durch Blutgefäße ernährt zeigt, wird in mediane Längsstellung gebracht. An seinem nunmehr oberen Ende wird der blinde Verschluss in typischer Weise²⁾ ausgeführt, am unteren Ende, an dem zur Abbindung bereits Catgut genommen wurde, wird die Tabaksbeutelnaht gleichfalls mit Catgut angelegt. Um das Darmstück in dieser Stellung festzuhalten, wird sein oberes Ende mit einer Seidennaht am Peritoneum parietale, etwas oberhalb des oberen Hautschnittwinkels befestigt. Sein unteres Ende wird mit Seidennähten am Scheitel der kleinen Blase fixirt, aber so, dass nicht die Stelle des blinden Verschlusses der Blase anliegt, sondern der ihr benachbarte convexe Theil der Darmschlinge (s. Figur 2). Die Nähte — 6 an der Zahl — werden so angelegt, dass jederseits der medianen Linie drei liegen, die Blase und Darmschlinge etwa $1\frac{1}{2}$ cm breit in der Mittellinie einander berühren (Fig. 3).

Jetzt wird die obere Hälfte des Bauchschnittes verschlossen: fortlaufende Catgutnaht des Peritoneums, die noch mehrmals die Darmschlinge fasst, Silk-worm-Knopfnaht der Linea alba, fortlaufende Seidennaht der Haut. In der unteren Hälfte der Wunde wird der Schnitttrand des Peritoneums parietale

¹⁾ Handb. der pract. Chirurgie. 3. Aufl. Bd. III. S. 177.

²⁾ Handb. der pract. Chirurgie. 3. Aufl. Bd. III. S. 126.

divergirend mit Seidenknopfnähten an die ausgeschaltete Darmschlinge geheftet und zwar bis dicht an die Stelle, wo diese an die Blase genäht ist. Der unterste Theil, die Gegend zwischen Symphyse, Blase und ausgeschalteter Darmschlinge oberhalb der letzteren beide verbindende Naht, wird mit Jodoformgaze tamponirt; es ist dies ein Hohlraum von etwa Gänseeigrösse.

In den ersten Tagen nach der Operation bestehen starke Leibschmerzen, Aufstossen, auch Erbrechen von Mageninhalt. Nach heisser Einpackung des Leibes geht alles zurück. Die Temperatur ist etwas erhöht, bis 38° , Puls bis 132. Der Urin bleibt unverändert.

4. 2. 1905. Deutliche Pyocyaneusinfektion der Wunde.

7. 2. Temp. $39,7^{\circ}$. Schmerzen in beiden Nierengegenden. Starke eitrige Secretion der Wunde.

Fig. 2.



Fig. 3.



24. II. Temperatur normal oder leicht gesteigert, gelegentlich aber bis 39° . Andauernd starke Secretion. Heute wird beim Verbandwechsel von der Wunde aus stumpf ein Abscess in der Tiefe eröffnet. Täglich ein Bad.

2. 3. Die Wunde hat sich allmählich gereinigt. Zwischen der Blase und der Darmschlinge hat sich ein Hohlraum gebildet, in den sich die Daumenspitze einlegen lässt. Seit 8 Tagen kein Fieber mehr.

2. Operation. Morphinum-Aethernarkose. Zunächst eröffnete ich die Darmschlinge durch einen Medianschnitt von 3 cm Länge, sie ist fast ganz zusammengefallen, enthält nur eine Spur weisslichen glasigen Schleimes. Dann wird die Eröffnung der Harnblase versucht, die Manipulationen werden durch die Tiefeder Lage und die relative Enge des Zuganges ausserordentlich erschwert. Da die blutige Eröffnung vom Peritoneum her, trotz des gegengedrückten Metallkatheters, nicht gelingen will, wird ein dünner Katheter durch die Wand an ihrem oberen vorderen Theile durchgestossen. Eine zweite Oeffnung wird auf dieselbe Weise durch einen weniger gekrümmten Katheter etwa $1\frac{1}{2}$ —2 cm tiefer hergestellt. Beide Male wird an das Katheterende ein dicker Seidenfaden gebunden und nach der Bauchwunde durchgezogen; diese Fäden werden vor der Harnröhrenmündung fest zusammengeknüpft, die Fadenenden von der Bauchwunde her zurückgezogen und nun fest zusammengeschnürt, um so das

zwischen ihnen liegende Stück Blasenwand zur Nekrose zu bringen. Die Communication zwischen Blase und Darmschlinge erschien mir damit aber noch nicht gross genug, namentlich gelang es mir auf diese Weise nicht dem untersten Sporne zwischen beiden beizukommen; ausserdem wollte ich die Blase und Darmschlinge wieder näher an einanderbringen. Ich legte daher sogleich noch eine Mikulicz'sche Spornquetsche an, die eine Branche in die Darmschlinge, die andere durch die obere Oeffnung in die Blase. Da diese letztere Branche-Einführung sehr schwierig ist und nur unsicher gelingt, wird an ihrer Spitze ein Seidenfaden befestigt und von der Bauchwunde aus durch die obere Blasenöffnung hindurch und zur Harnröhre hinausgezogen; die Spitze dieses Schenkels der Spornquetsche wird so mittelst dieses Leitseiles sicher in die Blase eingeführt.

10. 3. Die Spornquetsche ist gelockert und wird entfernt; es ist anscheinend nur noch ein kleiner Sporn zwischen Darmwand und Blase vorhanden. Die Oeffnung in der Blase ist aber noch zu klein, als dass sich die Kuppe des Zeigefingers durchführen liesse.

Der Allgemeinzustand ist entschieden verschlechtert. Temp. 38—39,1°. Der Urin ist stark alkalisch, enthält Spur Albumen.

18. 3. 3. Operation. Leichte Aethernarkose. Es wird der Bottinische Brenner durch die Urethra in die Blase eingeführt und mit nach oben gerichtetem Schnabel die Blasenwand und das über ihr liegende Gewebe bis zur Symphyse hin in der medianen Linie durchgebrannt, desgleichen die Blasenwand in der Medianlinie nach unten und in dazu senkrechter Richtung nach beiden Seiten hin. Man gelangt jetzt mit dem Zeigefinger leicht in die Blase und kann gerade seine Kuppe bequem in ihr liegen lassen. Damit ist sie aber auch ausgefüllt. Von einer weiteren Höhle ist weder etwas zu sehen noch zu fühlen.

Dauerkatheter. Täglich zweimal Blasenspülungen von der Urethra aus, wobei sich stets Eiter aus der Tiefe nach der Bauchhöhle entleert.

20. 3. Die Wunde hat sich völlig gereinigt, verkleinert sich. Das Allgemeinbefinden bessert sich zusehends. Es besteht noch leichte abendliche Temperatursteigerung. Der Urin fliesst zum grössten Theil durch den Dauerkatheter ab, nur wenig durch den Verband.

1. 4. 1905. Dauerkatheter weggelassen. Die Wunde wird mit Heftpflaster zusammengezogen. Pat. steht auf. Zweimal täglich Blasenspülung per urethram, zunächst mit Arg. nitr. 1:4000, allmählich bis zu 1:2000 steigend; jeden zweiten Tag 10 ccm. Isoformemulsion in die Blase eingespritzt. Patient entleert in 24 Stunden 400—500 ccm Urin auf natürlichem Wege, muss aber halbstündlich Wasser lassen. Offenbar fliesst mehr durch die Wunde ab.

6. 4. Allmählich hat die per urethram abfliessende Urinmenge zugenommen, heute 1 l entleert.

18. 4. Noch immer abendliche Temperatursteigerungen bis 38°. Täglich Dauerbad. Urin ist hellgelb, trübe, alkalisch, Spur Albumen, keine Cylinder.

4. 5. Dauerkatheter bis zum 2. 6. Nach Entfernung desselben steigt die Temperatur wieder an, bis gelegentlich 40° . Der Dauerkatheter wird daher wieder eingeführt. Albumen 1 p. M.

4. 7. Dauerkatheter entfernt. Pat. steht auf. Das Körpergewicht ist auf seinem Minimum, 32,5 kg, angelangt.

22. VII. Da Pat. seit 14 Tagen fast ständig fieberfrei, nur gelegentlich Temperatur bis 38° , wird die Verschlussung der neuen Darm-Harnblase und der Bauchwunde beschlossen.

Die Hautwunde hat sich stark verkleinert, ist nur noch für einen Finger durchgängig¹⁾.

Die Höhle reicht nach oben vom oberen Wundrande 7 cm, bis ein Querfinger oberhalb des Nabels, in die Tiefe reicht sie 9 cm. Die Grenze zwischen Darm- und Blasenschleimhaut ist deutlich zu erkennen, auch zu fühlen, indem sich an dieser Stelle eine derbe Narbe befindet. Der ganze untere Abschnitt der Wunde hat sich von der Tiefe, wo die ursprüngliche Blasenschleimhaut liegt, bis zur Höhe der Symphyse mit einer blassen Schleimhaut ausgekleidet, die offenbar die nach oben gewucherte Blasenschleimhaut ist. Die Darm- und die Blasenöhle communiciren breit mit einander. Die alte Blase stellt gewissermaassen einen kleinen Blasenhalbs dar oder ein kirschgrosses Divertikel, von welchem die Urethra ausgeht.

4. Operation (Verschluss der Blase und der Bauchwunde). Aethernarkose. Die Hautränder des Schnittes werden mittelst eines wetzsteinförmigen Schnittes exodirt und die Darmschlinge in der Umgebung der Wunde vom Peritoneum parietale abgelöst, um sie zu mobilisiren. Dabei wird das Bauchfell eröffnet, zunächst temporär tamponirt; nach genügend erfolgter Mobilisirung wird das Peritoneum parietale weiter nabelwärts an der Darmschlinge befestigt, so dass es gelingt die vordere Wand der Schlinge, d. h. deren nicht eröffneten Theil bis zur Symphyse hinabzuziehen. Der Wundrand der Darmschlinge wird angefrischt, gleichfalls die seitliche Blasenwand, und beide werden durch sagittal angelegte Catgutknopfnähte der Schleimhaut vereinigt. Es entsteht so eine quere Nahtlinie. Da reichlicher Darmschleimhaut als Blasenschleimhaut vorhanden ist, bleibt in der Mitte von ersterer etwas übrig, was in der Längslinie vereinigt wird. Es gelingt so die neugebildete Blase total zu verschliessen. Ueber die Catgutnaht wird eine Seidenknopfnah angelegt, die M. recti werden mittelst Silkwormnähten, die Haut wird mit einer fortlaufenden, längsverlaufenden Seidennaht verschlossen, bis auf eine kleine oberhalb der Symphyse gelassene Lücke, in die ein kleiner Jodoformgazetampon bis in die Nähe der Blasennaht eingelegt wird. Dauerkatheter.

23. 7. Mittags Steigerung bis 39° , Puls 120.

¹⁾ In diesem Zustande stellte ich den Patienten am 21. 7. 1905 in der medicinischen Section der Schlesischen Gesellschaft für vaterländische Cultur vor. Gleichzeitig demonstirte ich einen $\frac{5}{4}$ jährigen Knaben, dem ich wegen Blasenektomie eine Darmschlinge ausgeschaltet hatte und der sich in demselben Stadium der Operation, kurz vor dem Verschlusse der Blase, befand.

26. 7. Die Temperatur ist noch leicht subfebril. Entfernung des Tampons. Einführung eines schmalen Argentum-Salbestreifens. Die Wunde sieht gut aus.

31. 7. Heute noch einmal 38° , sonst Temperatur dauernd um 37° herum. Der Urin ist heute wieder mehr getrübt. Täglich Spülung mit Arg. nitr.

4. 8. Dauerkatheter entfernt. Zwei Mal täglich Blasenspülung. Körpergewicht 35,5 kg. Pat. steht auf.

10. 8. Die Bauchwunde ist seit einigen Tagen völlig verheilt. Es besteht völlige Continenz. Pat. vermag den Urin 1—2 Stunden zu halten, es werden dabei bis zu 200 ccm Urin entleert. Die gleiche Menge Flüssigkeit lässt sich auch ohne erheblichen Druck in die entleerte Blase eingiessen. Der Urin ist noch immer recht trübe, leicht sauer, schleimiger Bodensatz, viele Eiterzellen, vereinzelte rothe Blutkörperchen, Spur Albumen, mit Esbach nicht messbar. Pat. wird heute nach Hause entlassen¹⁾ mit der Weisung den Urin allmählich länger zu halten. Er soll noch weiter Urotropin gebrauchen.

März 1906. Auf meine briefliche Anfrage geht die Mittheilung ein, dass der Patient ein halbes Jahr nach der Operation zu Hause gestorben ist. Es ging ihm anfangs ganz befriedigend, besonders war die Blasenfunction bis zum Tode normal. Allmählich begann er zu fiebern, er scheint einer Lungentuberculose erlegen zu sein. Genaueres vermochte ich trotz nochmaliger Anfrage nicht herauszubekommen.

Der Erfolg des von mir operirten Falles ist als ein voller zu bezeichnen. Wenn ein Patient, der an einer schweren durch nichts zu heilenden Cystitis leidet, an einer Schrumpfblase von 20 ccm Capacität, mit beständigem Abträufeln des Urins, entlassen wird mit einer Blase, die 200 ccm fasst, mit einer Continenz von 1—2 Stunden, mit zwar noch trübem, aber saurem Urin, fieberfrei, gegenüber dem Aufnahmезustand glänzend aussehend, zugenommen an Körpergewicht, so weiss ich nicht, was man bei einem derartigen Leiden mehr verlangen will. Es ist freilich sehr zu bedauern, dass der Patient ein halbes Jahr nach der operativen Heilung zu Hause gestorben ist. Aber es scheint mir recht fraglich, ob der Tod auch erfolgt wäre, wenn der Patient unter unserer Aufsicht hätte bleiben können. Das war leider absolut unmöglich. Offenbar ist der Tod nicht an den Folgen des Leidens oder der Operation erfolgt.

Ich möchte jedenfalls meine Operation als die typische zur Vergrösserung der abnorm kleinen Harnblase empfehlen in allen Fällen, in denen die Dehnung nicht zum Ziele führt oder von vorn

¹⁾ Patient, der, obwohl er Ausländer war, solange das klinische Freibett genossen hatte, konnte mit Rücksicht auf die eingetretenen Universitätsferien nicht länger in der Klinik behalten werden.

herein contraindicirt ist. Ich würde dieselbe Operation auch in den Fällen ausführen, in denen die Blase total oder zum grössten Theil entfernt werden muss. Die Verfahren, welche uns bei der Totalexstirpation der Blase bisher zur Verfügung stehen, sind die Einpflanzung der Ureteren in den Dickdarm (Maydl) oder die lumbale Fistelbildung, die Rovsing neuerdings empfohlen hat. Bei beiden Verfahren dürften sich doch in der Mehrzahl der Fälle aufsteigende entzündliche Prozesse einstellen, denen schliesslich der Patient erliegt. Bei Rovsing's Verfahren ist der Patient ausserdem gezwungen, dauernd ein Urinal zu tragen.

Ich würde in einem Falle von Totalexstirpation der Blase in folgender Weise vorgehen: die beiden Ureteren würde ich sogleich bei der Exstirpation nach der Witzel'schen Methode in eine untere Dünndarmschlinge einnähen, den Bauch vollständig verschliessen; in einer zweiten Sitzung würde ich diese Darmschlinge total ausschalten, ihr unteres, offen gehaltenes Ende in die Nähe des Urethralstumpfes bringen, einen Dauerkatheter durch die Urethra legen und diese Gegend tamponiren.

Der Befund bei der Operation meines Falles und der weitere Verlauf giebt mir Anlass zu den folgenden Betrachtungen:

Zunächst muss ich nochmals auf die Form und Erkrankung der Blase eingehen. Ich vermochte bei den Operationen an der Stelle der Blase nur einen einzigen glattwandigen Hohlraum zu fühlen, in den sich gerade die Fingerkuppe einlegen liess. Von einem zweiten Hohlraum war weder mit dem Finger, noch mit Instrumenten etwas nachzuweisen. Ich kann nur annehmen, dass der bei der Operation aufgefundene Hohlraum der auf dem Röntgenbilde central, mehr nach hinten gelegene ist. Der grössere, vordere müsste dann in Folge der Beseitigung der bei der Urethrotomie constatirten Stenose geschwunden sein. Dies wäre um so eher möglich, wenn es — wofür auch viel spricht — die ausgeweitete Urethra war; auch nach dem Lageverhältniss der beiden Höhlen zu den Beckenknochen (Röntgenbild) dürfte diese Annahme zutreffen.

Die Blase war jedenfalls enorm klein, ihre Wand wohl verdickt, aber nicht sonderlich, ihre Innenfläche war durchaus glatt. Zusammen mit der bestehenden schweren Cystitis werden wir in

der Annahme einer echten entzündlichen Schrumpfblyse nicht fehlgehen.

Ob Tuberculose die Ursache war? Der Habitus und mit einer gewissen Wahrscheinlichkeit der schliessliche Ausgang sprechen dafür. Wir haben Tuberkelbazillen nie nachweisen können, weder im Urin, noch im Sputum, obwohl einige Male danach gesucht wurde. Eine Thierimpfung mit dem Urin wurde allerdings nicht vorgenommen. Die diagnostische Tuberculinjection wurde mit Rücksicht darauf unterlassen, dass der Pat. spontan so häufig fieberte.

Ich nahm die ausgeschaltete Darmschlinge absichtlich grösser als dies Rutkowski und v. Mikulicz bei ihren Fällen von Ectopia vesicae thaten. Rutkowski erzielte eine Capacität von 25, Mikulicz von 50—60 ccm. Dies erscheint mir nicht ausreichend. Das von mir erzielte Fassungsvermögen von 200 ccm, welches ich übrigens, wenn ich gewollt hätte, durch Dehnung leicht noch hätte vergrössern können, ist da doch ein ganz anderes! Ich würde in einem kommenden Falle die Darmschlinge sogar noch länger nehmen.

Ich habe in meinem Falle die ausgeschaltete Darmschlinge zunächst völlig verschlossen, ich that es mit Rücksicht auf den aseptischen Verlauf des ersten Theiles der Operationen. Dem Bedenken, dass die Darmschlinge platzen könnte, begegnete ich dadurch, dass ich das eine Ende der sagittal gestellten Darmschlinge, welches ich in die Bauchhöhle versenkte, fester verschloss, als das andere, welches ich extraperitoneal, dicht neben die Blase, lagerte. Platzte die Darmschlinge, so musste es an dieser Stelle geschehen und der Schaden war dann nicht gross. Ich war erstaunt, dass die Darmschlinge, als ich sie nach 4 Wochen eröffnete, völlig leer war; ich hatte sogar gewisse Mühe ihr Lumen zu finden. Es bestätigt das die übrigens auch bereits von anderen gemachte Erfahrung, dass sich eine normale Darmschlinge ohne weiteres total ausschalten lässt, was darum aber keineswegs für die erkrankte gilt; die Resorption überwiegt normaler Weise offenbar die Secretion, welche letztere auch wohl in Folge der Ausschaltung zurückgeht.

Manche haben die Befürchtung ausgesprochen, dass die Beimengung des Darmsecrets dem Urin schade. Was zunächst die

in der Darmschleimhaut befindlichen Bacterien anbelangt, so dürfte deren Hauptmenge bei dem mehrzeitigen Verfahren, wobei der Darm doch recht lange offen bleibt, längst ausgewandert sein. Was sich beim Verschlusse der neuen Blase noch in der Darmwand befindet, wird bei consequent durchgeführten Blasenspülungen mit Arg. nitric. und Darreichung von Urinantisepticis nicht auf die Dauer standhalten und schliesslich zu Grunde gehen, hört doch der Nachschub auf. Wieso der Schleim, den die Darmschleimhaut absondert, so lange deren Drüsen noch nicht zu Grunde gegangen sind, schaden soll, sehe ich nicht ein. Im Uebrigen dürfte im Laufe der Jahre die Darmschleimhaut sich doch wohl ihrem neuen Standorte vollkommen anpassen, wir dürfen das bei dem grossen Anpassungsbestreben der thierischen Gewebe erwarten, wenn es sich in diesem speciellen Falle auch noch nicht sicher nachweisen lässt. Nagano's Versuche sprechen dafür, dass, wenn auch langsamer als man früher glaubte, das Darmepithel vom Blasenepithel verdrängt wird.

Es ist mir in meinem Falle jedenfalls gelungen die schwere, durch nichts zu beseitigende fieberhafte Cystitis sehr erheblich zu bessern. Die recht beträchtliche Pyelitis und entzündliche Nierenreizung, die bereits bestand, ist auch völlig geschwunden. In erster Linie dürfte dies dem erleichterten Abfluss des Urins zu verdanken sein, ferner aber auch der Schaffung eines Hohlraumes, der eine Behandlung mit Ausspülung zulies und so — analog der normalen Blase — gewissermaassen ein Schutzreservoir gegen das weitere Aufsteigen der Bacterien darstellte. Auffallend ist es jedenfalls, dass der Patient dauernd vollständig fieberfrei erst dann wurde, als die neue Blase verschlossen war. So lange sie offen war, fieberte er gelegentlich, obwohl der Urin leichten Abfluss hatte und keine andere Ursache für die Temperatursteigerungen nachzuweisen war.

Die motorische Function der neuen Blase erschien bei der Entlassung völlig normal. Pat. brauchte zum Urinlassen die Bauchpresse nicht stärker anzuspannen als ein normaler Mensch; auf Residualharn wurde leider nicht untersucht.

Die Behandlung hat in meinem Falle sehr lange gedauert; von der Ausschaltung des Darmes ab allein über 6 Monate. In einem neuen Falle würde ich nach dem eben Angeführten die plastisch

vergrösserte Blase früher schliessen, auch bei bestehenden Temperatursteigerungen.

Ich fasse die Schlüsse, die sich aus dem vorliegenden Falle ziehen lassen, in Folgendem zusammen:

1. Die schweren Formen der „kleinen Blase“, zumal der Schrumpfbliase, die bisher als unheilbar galten, lassen sich durch plastische Vergrösserung mit Darmwand heilen.

2. Es heilt dadurch auch die ursächliche oder begleitende Cystitis.

3. Die Operation wird mehrzeitig ausgeführt, in folgenden Zeiten:

- a) Totale Ausschaltung einer Darmschlinge, Sagittalstellung und Fixirung an der Blasenkupe.
- b) Eröffnung der Darmschlinge sowohl wie der Blase.
- c) Verschluss der gemeinsamen Höhle.

Literatur.

- Alberti, Demonstration, Blasenplastik aus der Scheide. Centralbl. f. Gynäkol. 1898. No. 23. S. 620.
- Anschütz, W., Ueber die Heilung der angeborenen Blasenspalte durch Plastik aus dem Dünndarm. Dieses Arch. 1900. Bd. 61. S. 1048.
- Cornil u. Carnot, Régénération cicatricielle des cavités muqueuses et leur revêtement épithélial. Arch. de méd. expérim. 1899. S. 413.
- Enderlen, Ueber die Transplantation des Netzes auf Blasendefekte. Deutsche Zeitschr. f. Chir. 1900. Bd. 55. S. 50. — Experimentelle Harnblasenplastik. Deutsche Zeitschr. f. Chir. 1900. Bd. 55. S. 419.
- Guiard, M., De la pollakiurie psychopathique et de son traitement. Ann. des malad. des organes génito-urinaires. 1891.
- Guyon, Die Krankheiten der Harnorgane. 3. Aufl., übersetzt von Kraus und Zuckerkancl. Wien 1897.
- Hartmann, H., Des cystites douloureuses et leur traitement. Paris. G. Steinheil.
- Janet, Traitement des pollakiuries nerveuses par dilatation progressive de la vessie. Ann. des malad. des organes génito-urinaires. 1894. p. 132.
- Kausch, Zwei Fälle von Blasenplastik aus dem Darm. Allgem. med. Centralzeitung. 1905. No. 34.
- Mikulicz, Zur Operation der angeborenen Blasenspalte. Centralbl. f. Chir. 1899. S. 641.
- Nagano, Experimentelle Beiträge zur Chirurgie der Harnblase. Beitr. z. klin. Chir. 1903. Bd. 38. S. 445.
- Preindlsberger, Urologische Mittheilungen. Wiener klinische Rundschau. 1903. No. 2.

96 Dr. W. Kausch, Die Schrumpfblase und ihre Behandlung (Darmplastik).

Ráskai, Zur Pathologie und Therapie der Narbenschampfblase. Deutsche med. Wochenschr. 1901. S. 298.

Reichel, Die Entstehung der Missbildungen der Harnblase und Harnröhre. Dieses Archiv. 1893. Bd. 46. S. 740.

Rothschild, Zur Pathologie und Therapie der Narbenschampfblase. Deutsche med. Wochenschr. 1901. S. 84.

Rovsing, Totalexstirpation der Harnblase mit doppelseitiger Ureterostomia lumbalis. Chirurgen-Congress 1907.

Rutkowski, Zur Methode der Harnblasenplastik. Centralbl. f. Chir. 1899. S. 473.

Stone, De la distension vésicale par l'eau chaude comme traitement de la cystite douloureuse chez la femme. Ann. des malad. des organes génito-urinaires. 1889. S. 235.

Ultzmann, Die Krankheiten der Harnblase. Deutsche Chir. Lief. 52. 1890.

Zuckerkindl, Die localen Erkrankungen der Harnblase. Nothnagels Handb. d. spec. Pathol. u. Ther. Wien 1899. Bd. 19. S. 199.

VII.

(Aus der Kgl. chirurgischen Universitäts-Klinik Berlin. —
Director: weiland Sr. Excellenz Wirkl. Geh.-Rath Professor
Dr. E. v. Bergmann.)

Beitrag zur Beeinflussung der Coli- Bactericidie des Menschenserums durch chirurgische Operationen.¹⁾

Von

Dr. Ph. Bockenheimer,

Universitätsprofessor und Privatdozent der Chirurgie an der Universität Berlin, ehem. I. Assistent.

Allgemeiner Theil.

Es ist allgemein bekannt, dass auch im gesunden Körper Mikroorganismen, die die Fähigkeit haben, pathogen zu werden, stets sich finden und, dass bei der grossen Ausbreitung der Bacterien in den uns umgebenden Medien, immer neue Bacterien in den Körper zu dringen suchen.

So müsste der Organismus diesen eingedrungenen Bacterien erliegen, wie ja auch thatsächlich nach erfolgtem Tode derselbe durch Bacterien zerstört wird, wenn er nicht in ganz bestimmter Weise sich gegen die Bacterien wehren könnte und im Kampf mit ihnen die Oberhand behielte.

Diese Krafftleistung des Organismus hat man mit Immunität identificirt. Die folgende Schilderung, über die Entwicklung der Immunitätslehre, welche sich an die von Dieudonné gegebene „Zusammenfassende Uebersicht über die Immunitätslehre“ anlehnt, soll keinen Anspruch auf Vollständigkeit machen, da sich dies bei

¹⁾ Die Arbeit, die im Institut für medic. Diagnostik (Dr. Klopstock) am Schiffbauerdamm ausgeführt worden ist, wurde im November 1904 abgeschlossen und der medic. Facultät der Kgl. Friedrich-Wilhelms-Universität als Habilitationschrift vorgelegt.

den vielfachen Darstellungen anderer Autoren erübrigen dürfte. Es ist daher nur soviel erwähnt, als zum Verständniss meiner Versuche erforderlich ist und für die Verwerthbarkeit derselben für den Chirurgen in Betracht kommt.

Man unterscheidet zwei Arten von Immunität: die Bacterienimmunität und die Giftimmunität. Erstere richtet sich gegen die lebenden, krankheitsregenden Bacterien; letztere gegen die von den Bacterien gebildeten Gifte. Bacterien- und Giftimmunität können angeboren vorhanden sein. Man spricht dann nach Buchner besser von einer natürlichen Resistenz oder der angeborenen Widerstandsfähigkeit, im Gegensatz zur erworbenen Immunität. Letztere kann, wie bekannt, durch das Ueberstehen einer Infectionskrankheit oder nach einer künstlichen Infection, entstehen. Sie kommt für die Chirurgie daher weniger in Betracht. Wir beabsichtigen vielmehr uns mit der angeborenen Immunität oder der natürlichen Resistenz (Buchner) im Folgenden zu befassen.

Auf experimentellem Wege ist die angeborene Resistenz bei einer ganzen Reihe von Thierklassen und Thierspecies studirt worden, wobei man gefunden hat, dass oft kleine Rassenunterschiede eine grosse Rolle bezüglich der Resistenz spielen.

Dass beim Menschen ebenfalls Schwankungen vorliegen, ist während der Epidemien hinreichend bekannt geworden und kann auch täglich bei den Infectionskrankheiten von Kindern beobachtet werden. So sieht man oft unter Geschwistern, dass die einen sehr heftig z. B. an Masern erkrankten, andere weniger heftig oder garnicht in Mitleidenschaft gezogen wurden, trotzdem sie derselben Infection unter denselben Bedingungen ausgesetzt waren.

Während der Choleraepidemie in Hamburg 1892 konnten zahlreiche Beobachtungen über die Verschiedenheit der individuellen, natürlichen Resistenz gesammelt werden. Bei allen Epidemien zeigte sich ja immer wieder, dass ein Theil der Bevölkerung, trotzdem sie derselben Infectionsgefahr ausgesetzt ist, von der Seuche verschont bleibt.

Diese natürliche Resistenz kann jedoch anfangs fehlen, später vorhanden sein und dann auch in ihrer Stärke sehr schwanken. Gerade beim Menschen sind die individuellen Differenzen der natürlichen Resistenz sehr ausgesprochen.

Vielfach kann man derartige Beobachtungen am Krankenbett machen. Ein Beispiel dafür ist ferner das verschiedenartige Ver-

halten von Leuten, die mit infectiösem Material zu thun haben: Anatomen, Pathologen, von denen die einen stets zu einer Infection neigen, die andern dauernd davon verschont bleiben.

Wichtig für den Kliniker ist der Umstand, dass die angeborene Resistenz nach zwei entgegengesetzten Richtungen hin beeinflusst werden kann; sie kann nämlich gesteigert und vermindert werden. Die Erfahrung in dieser Beziehung ist lediglich durch Thierexperimente erhärtet, während sie sich beim Menschen fast ausschliesslich auf die Empirie gründet. Einige Beispiele dafür.

Es ist bekannt, dass Patienten in heruntergekommenem Zustande viel schlechter eine Krankheit oder Operation aushalten, wie solche, deren Organismus ungeschwächt ist. Hunger, Ermüdung, Ueberanstrengung setzen die Höhe der Resistenz herab. Indem wir Kranke sorgfältig vor Abkühlung und Erkältung schützen, befolgen wir einzig und allein den Zweck, ihre natürliche Resistenz nicht herabzusetzen und sie dadurch gegen Krankheiten widerstandsfähiger zu machen.

Dass Alkoholismus, Diabetes mellitus, Anämie u. s. w. den Menschen seiner natürlichen Resistenz berauben, so dass er einer Krankheit leichter erliegt, hat man bei Epidemien oft gesehen und kann es noch täglich in der Praxis wiederholt finden. — Für den Chirurgen sind, wenn Operationen auszuführen sind, die oben erwähnten Erkrankungen eine unwillkommene Beigabe; denn sehr oft erliegen die Patienten dem Eingriff, den sie ohne die vorhandene Complication sicher überstanden hätten.

Auch psychische Störungen (Erregungen, Sorgen, Schmerz u. s. w.) sollen die Resistenz vermindern, doch sind die Acten darüber noch nicht geschlossen. Da man jedoch annimmt, dass auch derartige Störungen die Resistenz herabsetzen, so thut man gut, diese Einflüsse von Kranken fern zu halten. In der Chirurgie beobachtet man des öfteren, dass diejenigen, welche vor einer Operation grosse Angst ausstehen, die Operation ganz unerwartet schlecht vertragen. Wir haben also eine grosse Reihe von Einflüssen, welche erfahrungsgemäss die natürliche Resistenz der Menschen verringern.

Wie wir anfangs bereits erwähnt haben, unterscheidet man eine angeborene Bacterien- und Giftresistenz. Mit ersterer haben wir uns in Folgendem ausschliesslich zu beschäftigen.

Es ist jedermann bekannt, dass einem Eindringen von Bacterien gegenüber der Körper gewisse Abwehreinrichtungen hat, die in

seinem anatomischen Bau (Haut, Schleimhäute u. s. w.) gegeben sind. So wird z. B. in der Mundhöhle die von Metschnikoff betonte Abstossung der oberflächlichen Schleimhautschichten zu der von den Chirurgen längst anerkannten grossen Resistenz gegen Infection beitragen. Die Bedeutung des Flimmerepithels der Nase, das einem Eindringen von Bacterien wehrt, des normalen Magen- und Pankreassaftes, die Bacterien zu zerstören im Stande sind, ist allgemein bekannt. Diese anatomischen Abwehrvorrichtungen sind für den Forscher jedoch von untergeordneter Bedeutung, da sie beim normalen Menschen genau gleichmässig entwickelt sind und also auch so ziemlich den gleichen Schutz gewähren. Sie können daher für Schwankungen in der individuellen Resistenz nicht verantwortlich gemacht werden.

Viel interessanter und schwieriger ist jedoch das Studium der Schutzkräfte, welche im Organismus den Kampf mit Bacterien aufnehmen und sie dabei unter Umständen unschädlich zu machen oder zu zerstören im Stande sind.

Dass Bacterien im Organismus vernichtet werden, ging aus den Versuchen von Fodor und Wyssokowitsch hervor, die pathogene Mikroorganismen in die Blutbahn injicirten und schon nach einigen Stunden verschwinden sahen, ohne dass sie etwa von den Nieren ausgeschieden worden wären.

Auch die Untersuchungen von L. Landau, der nachwies, dass das Blut von Kranken mit schwerer allgemeiner Sepsis erst kurz vor dem Tode sehr bacterienhaltig sei, gehören hierher. Ich selbst konnte bei einer grossen Anzahl von Septischen durch Blutuntersuchungen eine grössere Anzahl von Bacterien im Blut gewöhnlich erst dann nachweisen, wenn die Infection soweit fortgeschritten war, dass der Tod des Patienten in kurzer Zeit erfolgte. Bei Beginn der Erkrankung war eben der Organismus noch im Stande, die Bacterien zu zerstören.

Die weitere Entwicklung der Lehre von dieser sogenannten bactericiden Wirkung des Organismus und der Körpersäfte ist anfangs zum grössten Theil an den Namen von Hans Buchner und den seiner Schüler geknüpft und dann vor allem von Ehrlich und seiner Schule ausgebaut worden. Im Gegensatz zu Metschnikoff's Theorie, nach der die Bacterien durch Leukocyten aufgenommen und gewissermassen gefressen werden (Phagocytose), um dann

intracellulär einer Zerstörung anheimzufallen, stand eine der wichtigsten Entdeckungen Buchner's, dass nämlich auch das zellfreie Serum bacterientödtende Eigenschaften besitzt. Diese bactericiden Körper im Serum hat Buchner, wie allgemein bekannt, als Alexine bezeichnet. (Humorale Theorie).

Jetzt sind es bereits 15 Jahre her, seitdem durch die Arbeiten der Buchner'schen und Flügge'schen Schule auf die im normalen Blutserum vorhandenen bactericiden Stoffe und ihre Beziehungen zu der natürlichen Resistenz aufmerksam gemacht wurde. Seitdem haben sich die hervorragendsten Bacteriologen mit dieser Frage beschäftigt. Wir sind durch Arbeiten von Ehrlich und seinen Schülern, von Wassermann, Hahn und vielen Anderen jetzt in der Lage, uns eine einigermaassen genaue Vorstellung von der Entstehung und Wirkungsweise dieser Körper zu machen.

Es würde zu weit gehen, wenn ich mich darüber näher auslassen wollte. Nur die Hauptdaten über die Meinung, die man früher von den Alexinen hatte, seien kurz erwähnt. Nachdem eine grosse Reihe von Untersuchungen vorhergegangen, war durch experimentelle Arbeiten von Wassermann über die Alexine Folgendes festgelegt worden: Den Alexinen ist eine ausschlaggebende Rolle zuzuschreiben für die Ursachen der „angeborenen Halbimmunität“, wie Wassermann sich ausdrückt, der natürlichen Resistenz oder angeborenen Widerstandsfähigkeit nach Buchner, einem Zustand, bei dem Individuen beträchtlichen Mengen eines Infectionserregers widerstehen, sehr grossen Mengen aber erliegen.

Die Alexine wurden nach Wassermann's experimentellen Untersuchungen weiter als die Ursache für den acuten, subacuten oder chronischen Verlauf von Infectionen verantwortlich gemacht. Ferner konnte Wassermann die Befunde von Buchner, Bordet, Metschnikoff bestätigen, dass die Leukocyten eine sichere, jedoch nicht die einzige Quelle der Alexine sind. Wenn auch die Alexine nicht die einzige Ursache der Bactericide des Blutserums seien, so spielten sie doch die Hauptrolle. Buchner hatte aber seiner Zeit das Alexin als einheitlichen Körper aufgefasst, was sich jedoch nicht aufrecht erhalten liess. Vielmehr war es Ehrlich vorbehalten durch seine unermüdlichen genialen Forschungen Licht in das tiefe Dunkel zu bringen. Durch Aufstellen seiner Seitenkettentheorie, die als allgemein bekannt vorausgesetzt wird, zeigte er,

dass das Alexin nicht als einheitlicher Körper aufgefasst werden darf, sondern dass es sich um ein aus Amboceptor und Complement zusammenwirkendes System, oder vielmehr um eine Schar von Systemen handelt. So würde bei dem jetzigen Standpunkt der Begriff „Alexin“ sehr leicht verwirrend wirken. Aus diesem Grunde habe ich den Ausdruck Alexin, unter dem neuerdings Ehrlich's Gegner das Complement verstehen, ganz fallen gelassen, ohne damit die aussergewöhnlichen Verdienste Buchner's um die Erforschung dieser Frage irgendwie schmälern zu wollen.

In Folgendem ist daher an Stelle von Alexin Amboceptor + Complement gesetzt. Untersuchungen darüber fehlen jedoch beim Menschen bis jetzt fast vollständig.

Löwenstein wies durch seine Untersuchungen nach, dass bei Infektionskrankheiten von Menschen die bactericide Kraft ihres Serums abnimmt. Von Interesse sind ferner die Untersuchungen von London, der bei Thieren durch Reizung des freigelegten Nervus ischiadicus eine Verminderung der bactericiden Kraft des Blutserums erzielte. Was das Verhalten von Operirten anbetrifft, so fand derselbe Autor, dass die Chloroformnarkose die bactericide Kraft des Menschenblutes nicht verändert. Sonst sind jedoch keine Arbeiten und Untersuchungen über die Beeinflussung der Bactericide des Menschenblutserums gemacht worden. Und doch wäre es von eminenter Wichtigkeit, wenn wir die bactericide Kraft des Blutserums i. e. die natürliche Resistenz des Körpers den verschiedenen Bacterien gegenüber, also den Gehalt des Blutes an Amboceptoren und Complementen bestimmen könnten und so auf Grund einer grossen Reihe von Untersuchungen feststellen würden, in welchem Grade die bactericide Kraft des Blutserums beim Menschen durch äussere Einflüsse, z. B. Hungern, Erschöpfung, Ermüdung, Abkühlungen, ferner durch pathologische Processe, Alkoholismus, Diabetes mellitus, Anämie, Geschwülste, Blutungen, Nervenreizungen, Shockwirkungen, durch Krankheiten aller Art, sowie durch die verschiedenen Operationen beeinträchtigt wurden.

Kein Geringerer als Ehrlich hat darauf hingewiesen, dass bei einem Verlust der natürlichen Resistenz zu untersuchen sei, ob Mangel an Complement, Amboceptor oder an beiden vorliegt und fordert in seiner Arbeit über die Schutzstoffe des Blutes zu derartigen Untersuchungen mit den Worten auf: „Da ich selbst nicht

in der Lage bin, derartige Untersuchungen an einem grösseren Krankenmaterial durchzuführen, habe ich es für meine Pflicht gehalten, die Gesichtspunkte klarzulegen und so die Basis für eine Bearbeitung eines Gebietes zu schaffen, das von Bedeutung für die Pathologie und Therapie vielleicht erst nach Jahren voll gewürdigt werden wird.

Ebenso hob Wassermann in einer Arbeit: „Ueber die Ursache der natürlichen Widerstandsfähigkeit“ bereits hervor, dass die quantitative Bestimmung dieser biologisch so wichtigen Substanzen für den Kliniker zum mindesten von derselben Bedeutung sein müsse, wie die Bestimmung anderer normaler Blutbestandtheile, z. B. des Hämoglobins. Durch Ehrlich's und Wassermann's Arbeiten für diese Frage interessirt, nahm ich Gelegenheit gesprächsweise mit beiden über ihre Arbeiten auf diesem Gebiete mich zu informiren. Es schien mir die Frage für den Chirurgen fast noch wichtiger, wie für den internen Kliniker. Denn die Möglichkeit einer Feststellung, inwieweit Operationen die bactericide Kraft des Menschenblutserums beeinflussen, müsste von weittragendster Bedeutung sein.

Wir machen ja oft die Erfahrung, dass bei der gleichschweren Operation unter den gleichen Verhältnissen der Eine die Operation übersteht, der Andere derselben erliegt, obwohl beide widerstandsfähig schienen. Wenn sich im Anschluss an Operationen Pneumonien bei den Einen entwickeln, bei Anderen nicht, wenn ferner z. B. nach Laparatomien trotz der gleich strengen Asepsis in einigen Fällen Peritonitiden entstehen, so ist meiner Meinung nach die Erklärung darin zu suchen, dass der betreffende Organismus entweder schon vor der Operation nicht die nöthigen bactericiden Kräfte besessen hat oder ihrer bei der Operation verlustig ging. Wenn wir dabei allerdings annehmen müssen, dass die Factoren der natürlichen Resistenz wahrscheinlich verschiedenartige sind, so können doch nur der Gehalt von Amboceptor + Complement als der einzig messbare Maassstab der bedeutungsvollen bactericiden Kräfte des Serums angesehen werden. Um also die Bactericidie eines Blutserums zu prüfen, die in erster Linie auf dem Vorhandensein von Amboceptor und Complement im frischen Serum beruht, musste man das frische Serum oder Vollserum (s) mit Bacterien zusammenbringen und die bacterientödtende Wirkung des Serums vor und nach einer Operation festzustellen suchen.

Da ich bei meinen Versuchen, die die ersten auf diesem Ge-

biete sind, nur das *Bacterium coli*, aus später erwähnten Gründen, verwendet habe, so kann ich auch aus meinen Versuchen nur einen Schluss auf die Beeinflussung der speciellen Colibactericidie des Menschenserums durch chirurgische Eingriffe ziehen. Inwieweit Schlüsse auf die allgemeine Bactericidie des Serums überhaupt möglich sind, werde ich später, nach Mittheilung der Resultate meiner Versuche, darlegen. Unter Bactericidie ist also nur diejenige des Serums gegenüber dem von mir verwandten Colistamm zu verstehen. Wir wissen ja, dass die verschieden abtödtende Function des Menschenserums, die es gegenüber verschiedenen Bacterien ausübt, absolut auf verschiedenen Amboceptoren beruht. Untersuchungen mit anderen Bacterienarten, zu denen meine Arbeit hoffentlich Veranlassung giebt, werden vielleicht über die Beeinflussung der allgemeinen Bactericidie des Blutserums durch Operationen Aufschluss bieten.

Bevor ich jedoch näher auf meine Untersuchungen eingehe, möchte ich noch erläutern, wie man derartige Untersuchungen von Blutserum auf Amboceptor- und Complementgehalt jetzt auszuführen im Stande ist.

Maassgebend für derartige Untersuchungen sind die Versuche von R. Pfeiffer gewesen. Pfeiffer war anfangs der Meinung, dass ein bactericides Serum nur im Körper seine Kraft entfalten könne, da er bei seinen Reagensglasversuchen eine bacterientödtende Kraft nicht nachweisen konnte. Bald aber fand Metschnikoff, Bordet und Gruber, dass auch im Reagensglas ein Serum auf Bacterien einwirkt, sobald es frisch ist, oder wenn es alt ist, nach Zusatz von etwas frischem leukocytenhaltigen Peritonealexsudat oder nach Zusatz von frischem normalen Blutserum. Die bactericide Wirkung des Serums ist also bei frischem Serum im Reagensglas nachweisbar, während sie bei altem Serum verschwunden ist.

Weitere Untersuchungen von Bordet zeigten, dass ein ausserhalb des Körpers bactericid wirkendes, also frisches Serum, bei Erwärmen auf 60° diese Eigenschaft verliert. Bringt man aber ein derartig erhitztes, nicht mehr bactericides Serum in einen Körper, so erlangt es darin wieder seine frühere Eigenschaft. Beim Reagensglasversuch kann man dieselben Bedingungen, die durch das Einbringen des Serums in den Körper geschaffen werden, dadurch ersetzen, dass man dem nicht mehr frischen, also auch nicht mehr bactericid wirkenden Serum eine bestimmte Menge normalen, frischen Serums zusetzt.

Das erhitzte, im Reagensglas nicht mehr bactericid wirkende Serum hat man als inactivirtes Serum bezeichnet; das durch Zusatz von normalem Serum wieder wirksam gemachte inactivirte Serum als reactivirtes Serum bezeichnet, während man die Vorgänge Inactivirung und Reactivirung nennt.

Da das inactivirte Serum keine Bacterien aufzulösen im Stande ist, diese Fähigkeit aber erhält, sobald es durch Normalserum, wie erwähnt, reactivirt wird, schloss Bordet, dass zur Bactericidie s. der Bacteriolyse zwei Componenten nöthig sind, von denen die eine im Blutserum enthaltene beim Erhitzen auf 60° nicht zerstört wird, eine Substanz, die Ehrlich als Amboceptor bezeichnet hat, und eine zweite, labile beim längeren Stehen und beim Erhitzen auf 60° verschwindende Componente, welche ebenfalls in jedem normalen Serum sich findet, das Complement (Ehrlich).

Nach Ehrlich und Morgenroth müssen zur Wirkung der bactericiden Sera, d. h. zum Auflösen von lebenden Bacterien Amboceptor und Complement zusammenwirken, wobei das Complement eine Art verdauendes Ferment (Pfeiffer, Proskauer) darstellt, welches die Bacterienzellen aufzulösen vermag, während der Amboceptor nur dazu ist, um dieses Auflösungsferment an die Bacterienzelle zu binden. (Verankerung. Ehrlich-Morgenroth.)

Der Amboceptor ist also, wie Wassermann so treffend sagt, nur das Zahnrad, das die verdauende, bacterienauflösende Kraft des Complements an die Bacterienzelle befestigt. Wie die Zähne mehrerer Zahnräder übereinstimmen müssen, um ineinander zu greifen, so müssen auch Amboceptor und Complement ganz bestimmt zu einander passen.

Während das bacterienlösende Complement bei jedem normalen Organismus im Blutserum vorhanden ist, ist der Amboceptor oft nicht in genügender Menge da; dann kann aber keine Bacteriolyse eintreten. Aber selbst, wenn der Amboceptor in genügender Menge vorhanden ist, greift er die Bacterienzelle nur mit seinem einen Ende an, wenn er auf dieselbe passt und ebenso können an seinem anderen Ende nur bestimmte Complementary angreifen. Es giebt also für die verschiedenen Bacterien verschiedene specifische Amboceptoren (Ehrlich's Seitenkettentheorie).

M. Neisser und Wechsberg fanden ausserdem auf Grund ihrer bactericiden Reagensglasversuche, dass nicht nur eine gewisse

Menge von Amboceptor und Complement zur Abtödtung einer bestimmten Menge Bacterien gehört, sondern, dass die beiden Componenten auch in einem relativen Mengenverhältniss zu einander vorhanden sein müssen. So kann durch einen bedeutenden Ueberschuss an Amboceptor die bactericide Wirkung aufgehoben werden, indem die Amboceptoren Complemente in Beschlag nehmen, sodass dieselben dann zur Bacteriolyse nicht mehr in der genügenden Anzahl vorhanden sind. (Complementablenkung.)

Aus allen diesen Erörterungen geht hervor, wie complicirt die Wirkungsweise von Amboceptor und Complement i. e. im Allgemeinen das Verhalten der bactericiden Kräfte des Blutserums ist, und wie schwierig dementsprechend derartige Untersuchungen sind. Um so erfreulicher war es, dass M. Neisser unter Berücksichtigung aller dieser erwähnten Thatsachen eine „Methodik des bactericiden Reagensglasversuches“ ausgebildet hat, die zur Untersuchung und Beurtheilung des Verhaltens des Blutserums Bacterien gegenüber als einwandfrei gelten kann.

Bei meinen Versuchen habe ich mich genau an die von Neisser gegebenen, später beschriebenen Vorschriften gehalten, die auf dem bereits geschilderten Verhalten von Amboceptor und Complement basiren und später noch näher erklärt werden sollen.

Wie ich schon erwähnt habe, sollte durch Untersuchung des Blutserums vor und nach der Operation der Einfluss der letzteren auf die bactericide Kraft des Serums gegenüber Colibacterien vergleichender Weise festgestellt werden.

Zur Untersuchung wurden Patienten von den verschiedensten Körperconstitutionen ausgewählt (kräftige, kachektische, psychisch erregbare, collabirte, ausgeblutete), an denen theils leichte, theils schwere Operationen aller Art ausgeführt werden sollten.

Die Blutentnahme wurde folgendermaassen durchgeführt:

Früh morgens um 8 Uhr wurde der Arm des Patienten mit einer Gummi- oder Cambricbinde dicht unterhalb der Achselhöhle so umwickelt, dass der Puls in der Arteria radialis noch zu fühlen war, und eine venöse Stauung eintrat. Sobald sich ein stärkeres Hervortreten der Venen in der Ellenbeuge bemerkbar machte, wurde der Patient als günstig für die Blutentnahme angesehen.

Da ich stets eine Menge von 40 ccm Blut nöthig hatte, eigneten sich nur Patienten, bei denen die Venen stark hervortraten.

Ein derartiges Nichtanschwellen der Armvenen konnte ich namentlich bei 3 Kategorien von Patienten beobachten: einmal bei Fettleibigen und zwar besonders bei Frauen; sodann bei hochgradig Abgemagerten, Kachektischen und schliesslich bei Ausgebluteten. In derartigen Fällen ist bisweilen eine Oberschenkelvene zur Blutentnahme benutzt worden.

Die Desinfection der Haut machte ich folgendermaassen:

Abbürsten mit Kaliseife und ausgekochter Bürste 5 Minuten lang;

Abreiben mit sterilem, rauhem Tuch;

Waschung mit 70—80proc. Alkohol 3 Minuten lang;

Abtrocknen mit sterilen Tupfern;

Abreiben der Haut mit Aether.

Zu der Blutentnahme habe ich eine besonders gut gearbeitete, genau 40 ccm fassende, jedesmal ausgekochte Spritze benutzt, deren Nadel haarscharf sein muss. Bei scharfer Nadel kommt man, ohne Schmerz zu verursachen, in die Vene. Ist die Nadel stumpf, so kann man ausser Schmerz zu verursachen, die Venenwand in grösserer Ausdehnung zerreißen, sodass das Blut nicht in die Nadel strömt, sondern sich in das Gewebe ergiesst. Sobald die Nadel eingestochen ist, wird der Kanülenstempel ganz langsam angezogen und muss in gleichmässigem Tempo weiter ausgezogen werden. Dabei kann man die Venenwand mit der eingeführten Nadel etwas hochheben, um ein Collabiren dieser Wandungen zu vermeiden. In dieser Weise ging die Blutentnahme nach einiger Uebung stets gut von statten.

Aus der angefüllten Spritze wurden die obersten Blutstropfen abgespritzt und nach Abnahme der Nadel dann der ganze Inhalt in ein steriles Reagensglas, das 100 ccm fasste, entleert. Dasselbe wurde mit einem abgebrannten Wattepfropfen verschlossen und senkrecht aufgestellt.

Da nach Buchner Serum lange wirksam bleibt, wenn es kühl aufbewahrt wird, sind die Röhrechen bis zur Verarbeitung in dem Eisschrank aufbewahrt worden. Hier schied sich in den meisten Fällen das Serum vom Blutkuchen in 2—3 Stunden ab. Man kann dabei etwas nachhelfen, wenn man, sobald der Blutkuchen sich gebildet hat, mit einer sterilen langen Nadel denselben von der Glaswand ablöst. Das Serum wurde dann mit steriler Pipette in sterile, gewöhnliche Reagens-

röhrchen gebracht, die oberste Schicht abgegossen und das Uebrige durchschnittlich 5 Stunden nach der Blutentnahme verarbeitet.

Wir halten eine derartige, sofortige Verarbeitung bei Blutserumuntersuchungen für sehr wünschenswerth. In manchen Fällen blieb jedoch das Blut viele Stunden lang flüssig, sodass sich auch kein Serum abschied. In diesen Fällen haben wir durch wiederholtes Centrifugiren nachgeholfen, sodass das Serum doch noch innerhalb der ersten 24 Stunden nach der Blutentnahme zur Verarbeitung gelangen konnte. Man kann das Blut auch in einen sterilen Kolben, der mit sterilen Glasperlen oder sterilen Stahlspähnen angefüllt ist, laufen lassen und nach Aufsetzen eines abgebrannten Wattepfropfens durch Umschütteln defibriniren. Sicherer in Bezug auf Sterilität ist jedoch das Absetzenlassen des Serums. Deshalb haben wir diese Methode auch ausschliesslich angewandt und, wie aus den Untersuchungen später ersichtlich, nie eine Verunreinigung unseres Serums zu beklagen gehabt.

Die Zeiträume von der Entnahme des Blutserums bis zur Verarbeitung mussten in jedem einzelnen Falle bei dem vor und dem nach der Operation entnommenen Serum die gleichen sein. Wenn also z. B. das Serum vor der Operation nach 8 Stunden verarbeitet werden konnte, musste die Verarbeitung des nach der Operation gewonnenen Serums ebenfalls 8 Stunden nach der Entnahme vor sich gehen. Fälle, welche sich nicht in dieser Weise bearbeiten liessen, wurden ausgeschaltet.

Was nun die Verarbeitung des Blutserums betrifft, so habe ich mich an die von Neisser gegebenen Vorschriften gehalten, die ich des Verständnisses halber kurz erwähnen muss. Nach Nissen und Buchner ist zur Bestimmung der bactericiden Kraft eines Serums im Reagenzglasversuch die Untersuchung auf Platten die einwandsfreieste Methode. Es sei jedoch bemerkt, dass diese Methode noch eine sehr complicirte ist, dass sie nicht in allen Fällen anwendbar und nur dann verwerthbar ist, wenn grosse Ausschläge in Folge starker bactericider Eigenschaften vorhanden sind.

Dass bei Serumuntersuchungen eine absolute Sterilität aller Gefässe, aller Instrumente und aller verwendeten Flüssigkeiten vorhanden sein muss, ist eine nothwendige Vorbedingung. Ebenso muss man exakt und steril bacteriologisch zu arbeiten im stande sein. Letzteres war mir möglich, da ich bereits seit 4 Jahren bacteriolo-

gisch beschäftigt bin und auch schon früher Untersuchungen mit Blutserum unternommen hatte. Eine Arbeit „Beitrag zur Agglutination der Staphylokokken“ von Klopstock und Bockenheimer, Archiv für klin. Chirurgie Bd. 72, hatte zu meiner weiteren Ausbildung beigetragen.

Wie erwähnt, sind wir von dem Grundsatz ausgegangen, dass die Resultate um so genauer sind, je frühzeitiger das gewonnene Serum untersucht wird. Die meisten Untersuchungen sind daher 6—10 Stunden nach der Entnahme des Bluts ausgeführt worden.

Es fragte sich nun, welches Bacterium zur Prüfung auf Bactericidie des normalen Menschenserums am besten in Anwendung käme. Am nächstliegenden wären wohl die Bacterien gewesen, welche für den Chirurgen die Hauptrolle spielen: Staphylokokken und Streptokokken. Was die Staphylokokken betrifft, so war es weder den langjährigen Arbeiten von Neisser und seinen Mitarbeitern, noch überhaupt bisher einwandfrei gelungen, mit dem Staphylococcus aureus durch Thierversuche ein in vitro wirkendes bactericides Serum herzustellen. Ebenso wenig war es bestimmt bewiesen, dass das normale Menschenserum gegen Staphylococcus aureus bactericid wirke. Aus diesem Grunde haben wir die Staphylokokken von unseren Versuchen ausgeschlossen. Auch Streptokokken benutzten wir nicht, da es ja bekannt ist, wie schwierig und unzuverlässig bacteriologische Arbeiten mit Streptokokken sind. Immerhin wäre es interessant, gerade mit diesen so häufig zu Erkrankungen Veranlassung gebenden Mikroorganismen bactericide Reagenzglasversuche anzustellen.

Ich habe zu meinen Versuchen das Bacterium coli genommen aus Gründen, die ich näher erörtern werde. Da der Körper unzählige Mengen von Coliarten im Darmtractus beherbergt, ohne dass dieselben normalerweise den Organismus schädigen, war anzunehmen, dass Amboceptoren für Colistämme bereits vorhanden seien, zumal ja Colibacterien unter geeigneten Bedingungen auch pathogen für den Menschen werden. Früher allerdings hatte man dem Bacterium coli keine Pathogenität zugetraut. Erst Laruelle (cfr. Baumgartens Jahresber. 1889 S. 325) verwarf diese Annahme, indem er in zwei Fällen von Perforationsperitonitis beim Menschen im Exsudat das Bacterium coli in Reincultur fand und mit diesen Culturen bei Thieren experimentell Peritonitis erzeugte.

Dass bei Cystitis in einer grossen Anzahl aller Fälle die Krank-

heitserreger Colibakterien sind, ist ja bekannt. Ebenso dürfte das *Bacterium coli* auch noch eine grosse Zahl anderer Erkrankungen beim Menschen hervorrufen, wie: Cholecystitis, Pyelonephritis, eitrige Prostatitis, Strumitis etc., bei denen es gelegentlich nachgewiesen wurde.

Gegen eine Heranziehung des *Bacterium coli* konnte allerdings die ungewöhnlich weite Verbreitung des Genus „*Bacterium coli*“ sprechen. — Ich habe jedoch für alle Versuche denselben Colistamm angewandt, der aus einem menschlichen Organismus gezüchtet, durch Ueberimpfung weitergeführt und jedesmal durch die für das *Bacterium coli* geltenden differenzirenden Methoden identificirt worden war.

Zur Diagnose *Bacterium coli* waren die folgenden Eigenschaften erforderlich:

1. Färbung mit verdünnten Anilinfarbstoffen;
2. Gram'sche Färbung negativ;
3. schwache Beweglichkeit im hängenden Tropfen;
4. Zuckervergährung;
5. Milchgerinnung;
6. Lakmusmolkekrübung unter Säurebildung;
7. Indolbildung;
8. Kaseinausfällung unter Säurebildung auf dem Barsiekow'schen Nährboden.

Dass durch das Blutserum Geisteskranker (acute Fälle) *Bacterium coli* häufiger agglutinirt wird, als durch das Serum Gesunder (Verhältniss 500 : 155) war mir durch eine Arbeit von Johnson und Gordall bekannt, während mir die Befunde von Kraus und Clairmont, dass nämlich Serum gesunder Menschen auch noch in 10facher Verdünnung oft bactericid auf einzelne Colistämme einwirke, erst nachträglich bekannt geworden sind.

Deshalb musste ich erst durch Versuche nachweisen, ob normales Serum gegenüber meinem Colistamm bactericid wirke. War dieser Nachweis erbracht, so konnte gegen die Verwendung des *Bacterium coli* bei meinen Versuchen kein Einwand mehr gemacht werden, denn es war ja nur meine Absicht, vergleichender Weise durch Untersuchungen des Blutserums + *Bacterienart* vor der Operation und nach der Operation festzustellen, ob die Bactericidie des Serums gegenüber meinem Colistamm durch Operationen ganz im allgemeinen beeinträchtigt würde. Ich musste also nur ein *Bacterium* haben,

das in bestimmter Menge von normalem Blutserum vor der Operation aufgelöst wurde, während nach der Operation eventuell keine Auflösung mehr stattfand.

War ein derartiges Bacterium gefunden, so musste noch die zu verwerthende Aussaatmenge des Bacteriums festgestellt werden, welche die günstigsten Resultate giebt und vor Beginn des eigentlichen Versuches stets festgestellt werden muss. (Neisser).

Es ist nämlich nicht nur nöthig, bei allen Versuchen die gleichgrosse Menge Aussaat zu benutzen, sondern es muss auch die Aussaatmenge vorher ausprobiert werden. So kann es bei Versuchen von Nutzen sein, jedesmal 1/500 ccm einer Kultur in einer eintägigen Bouillonaufschwemmung zu verwerthen, während bei einem anderen Bacterium 1/1000 oder 1/10 000 oder noch geringere Mengen einer Lösung z. B. einer eintägigen Agarkultur gleichmässige Resultate ergeben.

Dabei soll man sich die Verdünnungen so herstellen, dass die schliessliche Aussaatmenge 10 Tropfen Aufschwemmungsflüssigkeit beträgt, da bei geringeren Mengen erhebliche Schwankungen in der Keimzahl eintreten.

Auch die Flüssigkeiten, in denen die Bacterien aufgeschwemmt werden, sind nicht ohne Belang. So vertragen manche Bacterien eine Aufschwemmung in 0,85 proc. NaCl-Lösung sehr schlecht. Man nimmt dann die Verdünnung der Kultur in Bouillon vor, wie in unserem Fall. Als Nährböden für die Colikultur hatte sich gewöhnlicher Agar als am günstigsten erwiesen.

Ueber das Einfüllen der einzelnen Componenten in die Reagenzgläser, wobei man sich der gewöhnlichen Röhren 10 cm lang, 1,3 cm Durchmesser, bedienen kann, gelten die allgemeinen Regeln, d. h. man muss peinlichst steril vorgehen. Nach Einfüllen sämmtlicher Componenten wird der Wattepfropf flambiert und aufgesetzt. Eine Verunreinigung durch Luftkeime ist beim Einfüllen wenig zu fürchten, wenn die Zimmerluft ohne grosse Bewegung ist.

Besonders wichtig ist es, um genaue Resultate zu erhalten, dass sämmtliche Röhren, die bei einem Versuch nöthig sind, auf die gleiche Flüssigkeitsmenge mit steriler NaCl-Lösung aufgefüllt werden, z. B. auf 2 ccm wie bei unseren Versuchen.

Den von Neisser empfohlenen Zusatz von 3 Tropfen Bouillon, durch den störende Schwankungen des osmotischen Drucks aus-

geglichen werden sollen, konnten wir entbehren, da wir unsere Aussaat in einer Bouillonaufschwemmung applicirten.

Unter Berücksichtigung dieser von Neisser gegebenen Vorschriften wurde nun zu den Vorversuchen geschritten.

Der I. Vorversuch sollte feststellen, ob normales Menschenserum Colikulturen gegenüber bactericid wirkt.

Serum in verschiedenen Quantitäten 1,0, 0,5, 0,25, 0,1 ccm wurde mit verschiedenen Mengen Aussaat, 1/100, 1/200, 1/10000, 1/20000, 1/1000000 Oese Colikulturen im Reagenzglas zusammengebracht, während auf den Controllplatten die gleiche Aussaat mit Kochsalzlösung zusammengebracht wurde. Selbstverständlich musste das Serum auf seine Sterilität dabei untersucht werden, wobei man mit der grössten angewandten Menge Serum, also hier 1,0 ccm, eine Agarplatte giesst. (cfr. Tabelle I, S. 119—122).

Sämtliche Röhren kommen für 3 St. in den Brutschrank, werden dann tüchtig geschüttelt und zu Agarplatten gegossen, die man nach 20 stündigem Verweilen im Brutschrank auf ihre angegangenen Colonien untersucht. Nach 20 Stunden musste man die Serumagarplatte steril finden.

Auf der Kochsalzcontrollplatte mussten, da NaCl keine bactericiden Kräfte gegen *Bacterium coli* hat, viele Tausende oder unzählige Colikolonien gewachsen sein, während auf einer Platte mit einer bestimmten Menge Serum + bestimmter Menge Aussaat kein Wachstum oder nur ganz geringes, als Zeichen der Bactericidie des Serums gegenüber *Bacterium coli*, vorhanden sein musste. Nur grosse Ausschläge, d. h. keine gegenüber vielen Tausenden oder unzähligen Colonien können bei derartigen Versuchen in Betracht kommen.

Wie aus der Tabelle I hervorgeht, wurde durch den Vorversuch festgestellt:

1. Dass normales Menschenserum gegen *Bacterium coli* bactericide Kraft hat (s. Tab. I, S. 119—121);

2. dass zu den Versuchen die günstigste Aussaatmenge 1/100000 Oese unserer Colikultur war. (Tab. I, S. 121—122).

Da also der Vorversuch günstig ausgefallen war, konnte ich zu meinen eigentlichen Versuchen übergehen, durch die ich nachweisen wollte, ob ein Unterschied der bactericiden Kräfte des Menschenblutserums gegenüber Colibakterien vor und nach der Operation festzustellen ist.

Wir kommen also jetzt zu unseren eigentlichen Versuchen, wobei ich jeden der 50 untersuchten Fälle besonders aufgezeichnet habe. (cfr. No. 1—50).

Wie aus No. 1 (Fall 1) und Tabelle V ersichtlich, sind jedesmal 1,0, 0,5, 0,1 ccm normales Serum mit 1/100 000 Oese Colikultur zusammengebracht worden und mit NaCl auf 2 ccm aufgefüllt.

Ausser diesen Röhrcchen mit normalem Serum hat man sich dann zu jedem Versuche eine Anzahl von Controlen anzulegen und zwar

1. eine Controle der Aussaat, d. h. 1/100 000 Oese Coli in 0,1 ccm Bouillonaufschwemmung + 1,9 NaCl, zum Beweis, dass nicht NaCl allein Bacterien löst.
2. eine Controle, welche die maximal verwendete Serummenge auf Sterilität prüft, also 1,0 ccm Serum + 1,0 NaCl.

Damit aber auch thatsächlich bewiesen wird, dass es sich um Einwirkungen von Amboceptor und Complement auf die Bacterien im Sinne der Bacteriolyse handelt und nicht etwa um physikalische Prozesse oder um eine Agglutination, mussten noch eine grössere Anzahl von Controlen mit inactivirtem Serum und sodann auch noch mit reactivirtem Serum angelegt werden. (cfr. Tab. V).

Die Controlen mit inactivirtem, normalem Serum, das man durch Erhitzen auf 55° 1/2 St. lang im Brutofen erhält, stellt man sich ebenso wie die mit normalem Serum her, also inactivirtes Serum 1,0, 0,5, 0,1, + 1/100 000 Oese Colikultur mit NaCl auf 2 ccm aufgefüllt u. s. w. (cfr. Tab. V).

Die Controlen mit dem inactivirten Serum dienen dazu, um nachzuweisen, dass beim Erhitzen das thermostabile Complement schwindet und dann keine Bacteriolyse eintritt, da zwar der Amboceptor noch erhalten, dieser jedoch nur zusammen mit dem Complement wirken kann. Ferner zeigen sie aber, dass die bactericide Wirkung nicht durch die agglutinirende Kraft des Serums vortäuscht wird. Denn da das Agglutinin im inactivirten Serum unzerstört enthalten ist, müsste, wenn es wirksam wäre, die Keimzahl auf den Platten mit inactivirtem Serum eine geringere sein. In der That aber sind, wie aus den Versuchen hervorgeht, die Platten mit unzähligen Colonien bewachsen, weil eben die eine Componente, das Complement fehlt. (cfr. Tab. V, ferner No. 1—50).

Die Controlen mit reactivirtem Serum sind aus folgendem Grunde ebenfalls nöthig. Wie bereits in der Einleitung erwähnt wurde, sind bei der Bacteriolyse zwei Substanzen wirksam, eine im Blutserum enthaltene bei 60° haltbare, welche den Repräsentanten der Schutzvorrichtung darstellt (Ehrlich's Amboceptor), und eine zweite, leicht zerstörbare, (z. B. durch Erhitzen auf 55—60° 1/2 St.), die in jedem normalen Serum vorkommt, das Complement (Ehrlich), das die eigentliche, auflösende Kraft besitzt. Sobald wir also normales Serum inactiviren, zerstören wir die Complemente. Da aber eine Bacteriolyse nur dann stattfinden kann, wenn Amboceptor und Complement zusammenwirken, darf beim inactivirten Serum das Wachstum der Bacterien gegenüber der Controlkochsalzaussaatplatte nicht vermindert sein. Die Bacterien können ja, da die Complemente fehlen, nicht aufgelöst werden. Sie finden sich also in unzähliger Menge.

Dass wirklich die Complemente diese bacterientötende Kraft ausüben und nicht etwa physikalische Momente eine Rolle spielen, geht dann daraus hervor, dass inactivirtes Serum, sobald es reactivirt s. completirt worden ist i. e. wieder die zu seinen Amboceptoren fehlenden Complemente durch Zusatz eines beliebigen normalen Serums erhalten hat, jetzt wieder bactericid wirkt.

Die Controlplatten mit reactivirtem Serum müssen also ebenso ein stark vermindertes Wachstum von Colibacterien gegenüber der Kochsalzcontrolplatte haben, wie die Platten mit dem normalen Serum (cfr. Fall 1—50, specieller Theil).

Zu diesen Controlen nimmt man inactivirtes Serum 1,0, 0,5, 0,1 ccm + Aussaat (1/100 000 Oese Colicultur) und reactivirt s. completirt durch Zusatz einer bestimmten Menge von frischem normalem Serum. Zur Reactivirung oder Completirung darf natürlich die zugesetzte Menge von dem normalen Serum nur so gering sein, dass sie an und für sich nicht mehr bactericid wirkt, sondern nur eben noch so viel Complemente enthält, um das inactivirte Serum zu completiren, was durch eine besondere Controle jedesmal bestimmt werden muss.

Für meine Versuche kamen das Normalserum einer Thierspecies oder das vom Menschen in Frage. Auch hierzu waren wieder Vorversuche nöthig. Ich unterzog zuerst Kaninchenserum einer Untersuchung und zwar musste folgendes festgestellt werden:

1. Wirkt frisches Kaninchenserum auf Bacterim coli bactericid? (Tabelle II).

2. Welche Menge Kaninchenserum, die an und für sich gegenüber unserer Aussaatmenge nicht mehr bactericid wirkt, ist noch im Stande inactivirtes Serum zu completiren s. reactiviren? (Tabelle III).

Aus Tabelle III geht auf Grund von 10 angestellten Versuchen folgendes hervor: 1,0 und 0,5 ccm Kaninchenserum wirken gegenüber unserer Aussaatmenge (1/100 000 Oese Coli) bactericid. Diese bactericide Wirkung hat 0,25 ccm Kaninchenserum nicht mehr. Tabelle III zeigt sodann auf Grund von 10 weiteren angestellten Versuchen, welches diejenige geringste Menge ist, die selbst nicht mehr bactericid wirkend, noch eben im Stande ist, inactivirtes Serum zu reactiviren. Bei diesen Versuchen zeigte sich, dass Mengen von 0,25 ccm Kaninchenserum abwärts nicht mehr gegenüber unserer Aussaat bactericid wirken, dass aber 0,1 ccm diejenige geringste Menge war, welche zur Reactivirung eben noch genügte. Diese Menge 0,1 ccm Kaninchenserum ist in einer Reihe von Fällen zur Reactivirung benutzt worden. Die Blutentnahme beim Kaninchen aus der Ohrvene ist in Bezug auf Sterilität unsicher. Es ist daher das Blut aus der Carotis entnommen worden. Sobald den Thieren wiederholt Blut entzogen war, zeigte sich, dass 0,1 ccm Serum nicht mehr zur Reactivirung genügte. Es sind daher in einzelnen Fällen auch grössere Mengen bis zu 0,2 ccm Kaninchenserum verwendet worden, wobei jedoch jedesmal durch eine Controlplatte nachgewiesen wurde, dass diese Menge an und für sich nicht bactericid zu wirken im Stande war.

Wegen dieser Schwankungen beim Zusatz von Kaninchenserum entschloss ich mich für die weiteren Versuche normales Menschenserum zur Reactivirung zu benutzen.

Da ja durch meine früheren Untersuchungen bekannt war, dass normales Menschenserum gegenüber Colibakterien bactericid wirke, musste ich nur noch versuchsweise feststellen, welches die geringste Serummenge sei, die selbst nicht mehr bactericid wirkend, doch noch genügende Complemente zur Reactivirung eines inactivirten Serums enthielte.

Durch die auf Tabelle IV aufgezeichneten Versuche (10) stellte ich fest, dass 0,05 ccm frisches Menschenserum diese Menge sei.

Die Serummenge wurde dann bei einer grossen Anzahl von Versuchen zur Reaktivierung verwandt und hat sich auch, da stets Leute von gleichkräftiger Constitution genommen wurden, immer als ausreichend zum Complementiren erwiesen.

Für die Röhrrchen mit reactivirtem Serum, die selbst, wie erwähnt, als Controle für die Röhrrchen mit normalem Serum dienten, waren jedesmal noch zwei specielle Controlröhrrchen nöthig: einmal musste nämlich das zur Reaktivierung benutzte Serum auf seine Sterilität untersucht werden. Dazu wird die grösste benutzte Serummenge, also 0,1—0,2 ccm Kaninchenserum bezw. 0,05 ccm Menschenserum auf Agar gegossen. Diese Platte muss dann steril sein. Ausserdem müssen dieselben Quanta + Aussaat auf Agar gegossen werden um zu controliren, dass dieselben an und für sich nicht bactericid wirken. Es müssen dann diese Platten ebenso reichlich mit Colonien bewachsen sein, wie die ganz im Anfang erwähnte Controlkochsalzplatte.

Um einen Ueberblick über einen ganzen Versuch zu haben, sind in Tabelle V sämmtliche nöthigen Röhrrchen mit ihren Componenten angeführt. Die Tabelle erklärt auch die bei Fall 1—50 im speciellen Theil der Arbeit angewandten Abkürzungen.

Nachdem alle in der Tabelle V aufgeführten und mit Kochsalz auf 2 ccm aufgefüllten für den Versuch nöthigen Röhrrchen mit einem flambirten Wattepfropfen verschlossen sind, müssen sie tüchtig geschüttelt werden und kommen für drei Stunden in den Brutschrank bei 37°. Alsdann werden sie aus dem Brutschrank genommen, wieder geschüttelt und zu Agarplatten gegossen. Man muss dabei von jedem Röhrrchen die gleiche Menge mit Pipetten entnehmen und zwar nicht unter 5—10 Tropfen Flüssigkeit. Ich habe stets den ganzen Inhalt der Röhrrchen (2 ccm) zum Platten-giessen benutzt. Die Platten stellt man, nachdem der Agar fest geworden, auf 20—24 Stunden in den Brutschrank von 37°.

Die Zählung der Colonien nimmt man auf der Wolffhügel'schen Zählplatte vor. Bei grösserer Anzahl macht man die mikroskopische Zählung, nachdem man die Platten in 8 Sektoren getheilt hat und je 4 Gesichtsfelder auf jedem Sector zählt. Man nimmt nach Neisser die Zählung der Colonien so vor, dass man schätzungsweise sich an folgendes Schema gewöhnt:

0 oder fast 0 Colonien;
etwa 100 Colonien;
einige 100 Colonien;
1000 Colonien;
einige 1000 Colonien;
sehr viele Tausende Colonien;
unzählige Colonien = ∞

Wie bereits erwähnt, sind geringe Ausschläge beim bactericiden Reagensglasversuch nicht zu verwerthen, da auch die Agglutination, so wenig sie direct mit der Bacteriocidie zu thun hat, auf der Platte eine Verringerung der Colonienzahl hervorrufen kann. Eine bestimmte bactericide Wirkung können wir nach Neisser nur dann ansprechen, wenn die Controllen sinngemäss ausfallen, d. h. wenn eine Reduction der Colonien von unendlichen oder vielen Tausenden auf 0 oder ganz geringe Keime stattgefunden hat. Es müsste also z. B. 1,0 normales Serum auf der Platte gar keine Colonien zeigen, d. h. die ganze Aussaatmenge abgetödtet haben, während auf der Controlkochsalzplatte unzählige Keime gewachsen sein müssten.

Wie die Resultate eines einzelnen Versuches ausfallen müssen, ist ebenfalls auf der Tabelle V ersichtlich. So sind alle für die von mir untersuchten 50 Fälle (cf. Schluss des speciellen Theils) angeführten Daten ohne Weiteres verständlich, bis auf einen Punkt, den ich daher hier noch erwähnen will.

Bei manchen Tabellen finden wir nämlich, dass gerade bei den grössten Mengen Normalserum oder auch bei reactivirtem Serum die meisten Colonien gewachsen sind, während die Platten mit geringeren Serummengen weniger Colonien aufweisen. Es könnte dies auf die von Neisser und Wechsberg beschriebene, bereits erwähnte Complementablenkung zurückzuführen sein, wobei in Folge Ueberschusses von Amboceptor die Complemente von diesen in Beschlag genommen werden, sodass für die Bacteriolyse ein relativer Complementmangel entsteht. Jedoch ist eine derartige Complementablenkung unwahrscheinlich, da sie bisher nur nach peritonealen Einspritzungen gelegentlich beobachtet worden ist. Eine genügende Erklärung dafür ist zur Zeit noch nicht möglich und müsste durch andere Arbeiten noch gegeben werden. Wir ersehen aber daraus, dass man, um über die bactericide Kraft eines Serums keine falschen Vorstellungen zu bekommen, nicht nur

grössere Mengen 1,0 ccm, sondern auch kleinere Mengen bis 0,1 ccm verarbeiten soll. Wir haben deshalb stets 1,0, 0,5, 0,1 ccm Serum zu gleicher Zeit verarbeitet.

Feinere Verdünnungen haben wir nicht für nöthig gehalten. Auch Neisser, der allerdings noch Verdünnungen von 0,03 und 0,01 ccm Serum verarbeitet hat, betont, dass feinere Abstufungen bei der bekannten Unempfindlichkeit des bactericiden Reagensglasversuches zwecklos sind.

Da der Zweck unserer Arbeit war, nachzuweisen, ob durch Operationen die bactericiden Kräfte des Blutserums gegenüber *Bacterium coli* beeinträchtigt würden, so musste das Serum vor und nach der Operation einer derartigen aus der Tabelle V beschriebenen Untersuchung unterzogen werden.

Es war dabei einerlei, wann das Blut vor der Operation entnommen wurde. Allerdings musste bei der Verarbeitung darauf geachtet werden, dass die Zeiträume von der Entnahme des Blutes bis zur Verarbeitung vor und nach der Operation die gleichen waren; wenn also zur ersten Untersuchung vor der Operation das Blut 4 Stunden nach seiner Entnahme verarbeitet worden war, musste beim Versuch nach der Operation ebenfalls die Untersuchung des Blutes 4 Stunden nach der Operation gemacht werden. War dies nicht möglich, so wurden die Fälle nicht weiter verwerthet, wie bereits erwähnt.

Es fragte sich nun, wieviele Stunden nach der Operation das Blut entnommen werden sollte. Direct nach der Operation das Blut zu entnehmen, war deshalb nicht rathsam, da die bactericiden Kräfte, wie im Thierexperiment erwiesen ist, direct nach einer Operation oft steigen und erst nachträglich sinken.

Am besten wäre es natürlich, die Patienten zu wiederholten Malen nach der Operation und während des ganzen Krankheitsverlaufes auf ihre bactericiden Kräfte zu untersuchen. Oft können aber die Patienten derartige Blutverluste nicht vertragen. Auch überschritt dies das Ziel meiner Arbeit, in der ich nur nachweisen wollte, ob nach der Operation eine Herabsetzung der bactericiden Kräfte gegenüber Colibakterien ganz im Allgemeinen zu verzeichnen sei.

Ich habe jedoch an einer Reihe von Vorversuchen, indem ich Blutserum von Operirten nach 10 Stunden, 20 und 30 Stunden

entnahm und mit ihrem Serum vor der Operation verglich, gesehen, dass bei Untersuchungen kurz nach der Operation die günstigste Zeit 20—24 Stunden nach der Operation ist. Alsdann zeigten sich die grössten Ausschläge. Daher ist bei meinen Versuchen das Blut 20—24 Stunden nach der Operation entnommen worden. Nachdem ich gleich bei meinen ersten Versuchen gesehen hatte, dass Operationen die bactericide Kraft des Blutserums gegenüber Colibakterien beeinträchtigen, konnte ich an weitere Untersuchungen denken.

Tabelle I.

Zur Bestimmung, ob ganz frisches Normalserum gegen Bacterium coli bacterioid wirkt.

I. Versuch.

1. Röhrenchen	1 ccm Serum	+ 1,0 ccm NaCl	(zur Prüfung der Sterilität)
2. " "	1,5 " NaCl	+ 1 Oese Colicultur	(= 0,5 ccm Bouillon- aufschwemmung)
3. " "	1 " Serum	+ 1 " Coli	
4. " "	0,5 " "	+ 1 " "	
5. " "	0,25 " "	+ 1 " "	
6. " "	0,1 " "	+ 1 " "	

Die Röhrenchen werden mit NaCl auf 2 ccm aufgefüllt, 3 Stunden in den Brutschrank gestellt und dann zu Agarplatten gegossen. (20 Stunden im Brutschrank.)

Befund nach 20 Stunden.

1. Platte steril.
2. " unzählige Colonien
- 3.—6. „ desgl.

Es war also 1 ccm nicht im Stande, 1 Oese Colicultur aufzulösen.

II. Versuch.

Versuchsanordnung in derselben Weise, nur dass eine Oese Colicultur in 10ccm steriler Bouillon aufgelöst wird und von der Aufschwemmungsflüssigkeit 0,1 ccm zur Verwendung kommt, also 1/100 Oese Colicultur.

1. Röhrenchen	1,0 ccm Serum		
2. " "	NaCl + 0,1 ccm Bouillon- aufschwemmung	= 1/100 Oese	
3. " "	1,0 Serum + 0,1 ccm	"	" "
4. " "	0,5 " + 0,1 " "	"	" "
5. " "	0,25 " + 0,1 " "	"	" "
6. " "	0,1 " + 0,1 " "	"	" "

Die Röhrenchen werden wie bei dem ersten Versuche behandelt.

Befund nach 20 Stunden.

1. Platte steril
2. „ unzählige Colonien
- 3.—6. „ desgl.

Also keine Bactericidie des normalen Serums gegenüber der ausgesäten Colicultur.

III. Versuch.

1 Oese Colicultur wird weiter in Bouillon verdünnt, so dass die ausgesäte Menge von 0,5 ccm Bouillonaufschwemmung 1/200 Oese enthält.

1. Röhren	1,0 ccm Serum					
2. „	NaCl + 1/200 Oese Coli					
3. „	1,0 ccm Serum + 1/200 Oese Coli					
4. „	0,5 „	„	+	„	„	„
5. „	0,25 „	„	+	„	„	„
6. „	0,1 „	„	+	„	„	„

Befund nach 20 Stunden.

1. Platte steril
2. „ unzählige Colonien
- 3.—6. „ desgl.

Die Kochsalzcontrollplatte ist viel dichter bewachsen wie Platte 3—6. Ausserdem ist Platte 5 und 6 dichter bewachsen wie Platte 3 und 4. Es ist also zum ersten Mal eine geringe bactericide Wirkung des Serums im Vergleich zur Kochsalzlösung vorhanden; auch hat 1 ccm stärker bactericid gewirkt wie 0,1 ccm.

IV. Versuch.

Aussaatmenge 0,1 ccm Bouillonaufschwemmung = 1/10000 Oese Colicultur.

1. Röhren	1,0 ccm Serum			
2. „	NaCl + Aussaat			
3. „	1,0 ccm + Aussaat			
4. „	0,6 „	+	„	
5. „	0,25 „	+	„	
6. „	0,1 „	+	„	

Befund nach 20 Stunden.

1. Platte steril
2. „ unzählige Colonien
3. „ „ „
4. „ „ „
5. „ „ „
6. „ „ „

Platte 3—6 zeigen geringeres Wachstum wie Platte 2. Die Aussaatmenge von 1/10000 Oese Cultur ist jedoch immer noch zu gross.

V. Versuch.

Aussaatmenge 1/20000 Oese.

1.	Röhrchen	1,0 ccm	Serum	+	Aussaat
2.	"		NaCl	+	"
3.	"	1,0 "	Serum	+	"
4.	"	0,5 "	"	+	"
5.	"	0,25 "	"	+	"
6.	"	0,1 "	"	+	"

Befund nach 20 Stunden.

1. Platte steril
2. " unzählige Colonien
3. " eben noch zählbare Colonien
- 4.—6. " unzählige Colonien

1 ccm Serum zeigt also deutlich bactericide Wirkung. Die Aussaatmenge ist jedoch immer noch zu gross.

VI. Versuch.

Aussaatmenge = 1/100000 Oese.

1.	Röhrchen	1,0 ccm	Serum		
2.	"		NaCl	+	Aussaat
3.	"	1,0 ccm	Serum	+	Aussaat
4.	"	0,5 "	"	+	"
5.	"	0,25 "	"	+	"
6.	"	0,1 "	"	+	"

Befund nach 20 Stunden.

1. Platte steril
2. " unzählige Colonien
3. " 200 "
4. " 1000 "
5. " unzählige "
6. " desgl.

Hier ist der Versuch zum ersten Mal sinngemäss ausgefallen, d. h. 1,0ccm Serum hat im Vergleich zur Kochsalzlösung, wo unzählige Colonien gewachsen sind, eine starke bactericide Kraft gezeigt, es wurden daher die weiteren Versuche mit 1/100000 Oese Colicultur angestellt.

VII. Versuch.

Aussaatmenge 1/100000 Oese.

Im Ganzen wurden 10 Versuche gemacht, genau wie bei Versuch 1—6. Dabei stellt es sich heraus, dass die Aussaatmenge von 1/100000 Oese als durchaus geeignete erscheint.

Stets war bei 1 ccm Serum + Aussaat auf der Platte fast gar kein oder ganz geringes Wachstum, bei 0,1 ccm Serum + Aussaat waren die Colonien wieder zahlreicher geworden. Die Controllkochsalzplatten waren stets mit unendlichen Keimen bewachsen.

Durch die Versuche 1—7 war also festgestellt, dass normales Menschenserum gegenüber dem von mir verwandten Colistamm bactericide Eigenschaften besitzt und die Aussaatmenge von 1/100000 Oese in Bouillonaufschwemmung sinngemässe Resultate, d. h. grosse Ausschläge giebt.

Tabelle II.

Vorversuche:

Ob Kaninchenserum gegen Colibakterien bactericid wirkt.

I. Vorversuch.

1.	Röhrchen	1,0 ccm	Kaninchenserum	+	(Prüfung auf Sterilität)
2.	"		NaCl	+	1/100000 Oese
3.	"	1,5 ccm	Kaninchenserum	+	" "
4.	"	0,5 "	"	+	" "
5.	"	0,25 "	"	+	" "
6.	"	0,1 "	"	+	" "

Die Röhrchen werden genau so behandelt wie die zu den auf Tabelle I beschriebenen Versuchen nöthigen Röhrohen.

Befund nach 20 Stunden.

1.	Platte	steril
2.	"	unzählige Colonien
3.	"	wenige "
4.	"	reichliche "
5. u. 6.	"	unzählige "

Im Ganzen wurden 10 derartige Vorversuche mit Kaninchenserum gemacht, die alle zeigten, dass bei

1,0 und 0,5 ccm	Kaninchenserum	geringes	Wachsthum, bei
0,25 "	"	starkes	" "
0,1 "	"	unzählbares	" "

vorhanden ist. Es ging also daraus hervor, dass grössere Serumengen gegen Coli bactericid wirkten, während geringere Mengen keinen bactericiden Einfluss mehr hatten.

Damit war erwiesen, dass Kaninchenserum zur Reactivirung von inactivirtem Menschenserum benutzt werden kann.

Da man aber die Serummenge zum Reactiviren benutzen soll, welche, ohne selbst bactericid wirkend, gerade noch zur Reactivirung im Stande ist, musste durch weitere Versuche festgestellt werden, welche Menge diese geringste ist.

Tabelle III.

Vorversuche, welches die geringste, zur Reactivirung noch brauchbare Menge Kaninchenserum ist.

I. Vorversuch.

1.	Röhrchen	1,0 ccm	Serum	(Prüfung der Sterilität)
2.	"	1,0 "	"	+ 1/100000 Oese
3.	"	Inactivirtes Serum	1,0 ccm	+ 1/100000 Oese
4.	"	Reactivirtes	"	+ " (= 1,0 in-
			activirtes Serum	+ 0,25 " ccm Kaninchenserum)

Behandlung der Röhrchen siehe Tabelle I und II.

Befund nach 20 Stunden.

1. Platte steril
2. " 200 Colonien
3. " unzählige "
4. " steril

Offenbar hatte 0,25 ccm an und für sich bactericid gewirkt, da Platte 4 reactivirtes Serum gar keine Colonien aufwies, während Platte 2 Normalserum 200 Colonien zeigte. Beide Platten müssen aber bei einem regelrechten Versuche übereinstimmen.

II. Versuch.

1. Röhrechen 1,0 ccm Serum (Prüfung der Sterilität)
2. " 1,0 " " + Aussaat
3. " inactivirtes " 1,0 + " "
4. " reactivirtes " + " " (= 1,0 ccm inactivirtes Serum + 0,2 ccm Kaninchenserum)

Befund nach 20 Stunden.

1. Platte steril
2. " 200 Colonien
3. " unzählige "
4. " steril

Auch 0,2 ccm Kaninchenserum wirkte noch an und für sich bactericid, da bei 1,0 ccm Serum (Platte 2) mehr Colonien gewachsen waren, wie bei dem reactivirten Serum (Platte 4). Es mussten also noch geringere Mengen Kaninchenserum zur Reactivirung benutzt werden.

III. Versuch.

1. Röhrechen 1,0 ccm Serum (Prüfung der Sterilität)
2. " 1,0 " " + Aussaat
3. " 1,0 inactivirtes Serum + Aussaat
4. " reactivirtes Serum + " " (1,0 ccm inactivirtes Serum + 0,15 ccm Kaninchenserum)

Befund nach 20 Stunden.

1. Platte steril
2. " 100 Colonien
3. " unzählige "
4. " 100 "

Da Platte 2 (normales Serum) dieselben Resultate gegeben hat, wie Platte 4 (reactivirtes Serum), so hat 0,15 ccm Kaninchenserum sich zur Reactivirung geeignet gezeigt. Es musste jedoch weiter ausgeprobt werden, ob nicht auch geringere Mengen zur Reactivirung noch im Stande waren.

IV. Versuch.

1. Röhrechen 1,0 ccm Serum
2. " 1,0 " " + Aussaat
3. " 1,0 " inactivirtes Serum + Aussaat
4. " 1,0 " reactivirtes " + " " (1,0 inactivirtes Serum + 0,1 ccm Kaninchenserum)

Befund nach 20 Stunden.

1. Platte steril
2. " "
3. " unzählige Colonien
4. " steril

Da Platte 2 und 4 die gleichen Resultate abgeben, so genügt 0,1 ccm Kaninchenserum noch zur Reactivirung.

V. Versuch.

- | | | | |
|-------------|---------------|---|--|
| 1. Röhrchen | 1,0 ccm Serum | | |
| 2. " | 1,0 " | " + Aussaat | |
| 3. " | 1,0 " | inactivirtes Serum + Aussaat | |
| 4. " | | reactivirtes " + " (= 0,1 ccm in- | |
| | | activirtes Serum + 0,05 Kaninchenserum) | |

Befund nach 20 Stunden.

1. Platte steril
2. " "
3. " unzählige Colonien
4. " zahlreiche "

Da auf Platte 4 das Wachsthum zahlreich war, während Platte 2 kein Wachsthum aufzuweisen hatte, so ging daraus hervor, dass 0,05 ccm Kaninchenserum nicht mehr zur Reactivirung des normalen Menschenserums genügt.

Aus einer grossen Anzahl derartiger Versuche ging hervor, dass 0,2 ccm Kaninchenserum nicht mehr bacterioid wirkt, dass 0,1 ccm Kaninchenserum zur Reactivirung gerade noch genügt. Mit dieser Menge wurde daher in einer Reihe von Fällen die Reactivirung des normalen Menschenserums vorgenommen.

IV. Tabelle.

Vorversuche, welche Mengen Menschenserum zur Reactivirung verwerthet werden müssen.

Wir hatten bereits gesehen, dass Menschenserum auf Coliculturen bacterioid wirkt, mithin dass es sich auch zur Reactivirung eignet.

Es musste daher durch Versuche nur noch festgestellt werden, welche geringste, an und für sich nicht mehr bacterioid wirkende Menge zur Reactivirung noch genügte.

Da, wie aus den früheren Versuchen hervorging, 0,1 ccm Menschenserum nicht im Stande war, auf unsere Aussaat 1/100000 Oese irgendwie einzuwirken, so wurden Versuche mit Mengen von 0,15; 0,1; 0,05; 0,01 ccm angestellt, und zwar im Ganzen 10 Versuche genau in derselben Weise, wie die zur Reactivirung nöthige geringste Menge beim Kaninchenserum bestimmt worden war (s. Tab. III).

Dabei fand sich, dass 0,1 ccm Menschenserum nicht mehr bacterioid wirkte, dass 0,01 ccm zur Reactivirung zu schwach war und dass 0,05 ccm sich als die zur Reactivirung geeignete Menge erwies. Mit dieser Menge wurden dann die weiteren Versuche angestellt.

Spezieller Theil.

Für die Untersuchung des Blutserums vor und nach der Operation waren im Ganzen für jeden Fall 26 Röhrchen nöthig (cf. Tab. V allgemeiner Theil und Fall 1—50 am Schluss des speciellen Theils).

13 Röhrchen für das vor der Operation entnommene Serum.

13 " " " " nach " " " "

Die Röhrchen wurden zu Platten verarbeitet, wie beschrieben. Die auf den Platten gewachsenen Colonien sind dann in den Fällen 1—50 aufgezeichnet.

Man findet also z. B. bei Fall 1 eingetragen:

Vor der Operation S. (Normalserum) 1,0 ccm steril;

nach der Operation S. 1,0 = unzählige (∞) Colonien;

so weiss man also, dass vor der Operation eine starke Bactericidie gegen Bacterium coli vorhanden war, dieselbe jedoch nach der Operation geschwunden ist, d. h. durch die Operation verloren ging.

Die Daten von S. (Normalserum) vor der Operation und nach der Operation sind also diejenigen, welche zur Beurtheilung der Beeinflussung der Bactericidie durch eine Operation in erster Linie mit einander verglichen werden müssen.

Ich habe diese Daten daher in Fall 1—50 fett geschrieben. Die fettgeschriebenen Daten zeigen das Verhalten des Vollserums vor und nach der Operation. Da in dem Vollserum die für die bactericiden Kräfte nach Ehrlich allein maassgebenden Componenten Amboceptor + Complement enthalten sind, so ist im Vergleich der fettgeschriebenen Daten der Unterschied in der Bactericidie des Serums gegenüber Colistämmen vor und nach der Operation zu suchen. Ich glaubte, dass ein Vergleich von Complement und Amboceptor zur Gradmessung der Bactericidie genügend sei; daher sind die auf den Tabellen mit r bezeichneten Daten im Allgemeinen nicht verglichen und nur dann auf der Tabelle erwähnt, wenn ein sehr grosser Unterschied vor und nach der Operation vorhanden war. Sie stellen das reactivirte Serum vor, in dem kein Complement vorhanden ist, sondern nur Amboceptor. Ein Vergleich vor und nach der Operation der mit r bezeichneten Daten lässt also aus den Tabellen ohne weiteres ersehen, wie sich der Amboceptorgehalt im Blutserum vor und nach der Operation verhalten hat. Zu allgemeinen Betrachtungen habe ich jedoch die

durchschnittlich vorhandene Herabsetzung des Amboceptorgehaltes nicht herangezogen. Der Unterschied im Complementgehalt vor und nach der Operation ist von mir garnicht geprüft worden, weil das Complement bei jedem Individuum sehr schwankt und von äusseren Einflüssen aller Art, so z. B. schon von der Nahrungsaufnahme beeinflusst wird, sodass viele Arbeiten über die Bestimmung des Complementgehaltes nicht beweisend waren. Die absolute Bestimmung des Complementgehaltes, nach einer der bekannten Methoden vorgenommen (indem z. B. bei einem beliebigen hämolytischen, zweckmässig gewählten System, das aus sensibilisirten Blutkörperchen besteht, unter gleichen Verhältnissen die Menschenserummengde bestimmt wird, die für die vollkommene Auflösung nöthig ist), dürfte vielleicht von Wichtigkeit sein und müsste daher in weiteren Arbeiten berücksichtigt werden. Bei diesen am Menschen zum ersten Male vorgenommenen Versuchen glaubte ich, mich mit der alleinigen Messung von Amboceptor + Complement im Vollserum (s) begnügen zu dürfen. Denn wenn auch die Factoren der natürlichen Resistenz wahrscheinlich verschiedenartige sind, so können doch andererseits Amboceptor + Complement als der einzig sicher messbare Maassstab der bedeutungsvollen bactericiden Kräfte des Serums angesehen werden.

Wenn im Folgenden von Bactericidie die Rede ist, so ist darunter natürlich nur diejenige gegenüber dem von mir zu den Versuchen verwendeten Colistamm zu verstehen. Inwieweit wir aber daraus allgemeine Schlüsse ziehen dürfen, will ich erst nach Schilderung der einzelnen Fälle beschreiben. — Alle anderen Eintragungen auf No. 1—50 sind nicht zu berücksichtigen; es sind nur Controlldaten, die im allgemeinen Theil der Arbeit beschrieben sind.

Im Ganzen sind 50 Fälle vor und nach der Operation untersucht worden. Dieselben sind auf Tabelle VI und VII mit den wichtigsten Daten (Alter, Art der Erkrankung und der Operation) angeführt. Da sich bei den meisten Fällen bemerkenswerthe Befunde ergeben haben, die ich aber nicht alle zu meinen Hauptschlussfolgerungen heranziehen will, ist jeder Fall auf einem besonderen Blatt ausführlich nebst einer kurzen Epikrise eingetragen. Die Hälfte der Fälle sind von mir operirt worden; alle Patienten von mir dauernd vor und nach der Operation genau untersucht und beobachtet.

Die Resultate der Blutserumuntersuchungen vor der Operation in den 50 Fällen lassen sich so zusammenfassen:

In 40 Fällen zeigte sich, dass 1,0 ccm Normalserum die benutzte Aussaatmenge 1/100000 Oese Colikultur vollständig oder beinahe vollständig zu zerstören im Stande war, während auf der Kochsalz-Controllplatte unendlich viele Keime gewachsen waren. Mithin wirkte in diesen Fällen das Normalserum bactericid gegen *Bacterium coli*.

In 10 Fällen war nach meinen Versuchen diese Bactericidie jedoch nicht vorhanden. Hier war 1,0 ccm Normalserum nicht im Stande, die Colibakterien abzutöten; sie waren eben so reichlich wie auf der Kochsalzcontrollplatte gewuchert. Mithin war keine Bactericidie vorhanden gegenüber Colibakterien. Es sind dies die Fälle 1, 2, 4, 6, 18, 24, 26, 34, 35, 50. Auffallend ist dabei, dass alle 10 Patienten, bei denen vor der Operation keine Bactericidie nachzuweisen war, schwerkranke Leute waren.

Fall 1: ein Magencarcinom mit Stenosenerscheinungen, zeigte einen bis auf die Knochen abgemagerten, kachektischen Patienten.

Fall 2 und 6: waren hochgradig Anämische in Folge von Blutungen aus Magengeschwüren.

In Fall 18 war in Folge einer Prostatahypertrophie mit starken Blutungen eine hochgradige Anämie vorhanden.

Fall 4: ein stenosirendes Parynxcarcinom hatte zur starken Abmagerung und Kachexie geführt.

Fall 24: ein sehr grosser osteomyelitischer Beckensenkungsabscess, zeigte schwere Anämie und Collaps.

Fall 26: war eine Hernie mit schweren Einklemmungs- und Collapserscheinungen; nebenbei bestand Myocarditis und Cor adiposum.

Fall 34 und 35: waren Patienten, deren Allgemeinzustand zwar ein guter war, die aber in Folge Stenosen der Luftwege hochgradigst asphyktisch geworden waren.

In Fall 50 bestand ein Diabetes mellitus.

Aus diesen Befunden entnahm ich, was im Thierexperiment längst nachgewiesen war, dass Blutungen, Hungern, Kachexie, Anämie, Collaps, ferner Reizungen des Peritoneums und asphyktische Zustände, sodann Organerkrankungen, wie Fettherz, Myocarditis, Diabetes mellitus, die Bactericidie i. e. die natürliche angeborene

Resistenz des Organismus herabsetzen können, was auf Grund meiner Versuche natürlich nur gegenüber dem verwendeten Colistamm mit Bestimmtheit behauptet werden kann. Dass eine derartige Herabsetzung der Bactericidie vor der Operation für die Ausführung einer solchen nicht ohne Belang sein kann, war von vornherein zu vermuthen. Da man deshalb die Fälle 1, 2, 4, 6, 18, 24, 26 auf Grund der klinischen Befunde und vor allem wegen der mangelnden Bactericidie gegenüber dem Colistamm als bedenkliche angesehen hatte, wurden die nöthigen Eingriffe mit allen zu Gebote stehenden Vorsichtsmaassregeln ausgeführt. Es sank jedoch die Bactericidie dem Colistamm gegenüber nach der Operation noch weiter und es trat die auffallende Thatsache ein, dass die Hälfte der Patienten kurz nach der Operation starb (1, 2, 18, 24, 26), cf. Fall 1—50.

Die Resultate der Blutuntersuchungen nach der Operation konnten von verschiedenen Gesichtspunkten aus beurtheilt werden. Ich habe jedoch nur ganz im Allgemeinen Rückschlüsse ziehen zu dürfen geglaubt, indem ich nur feststellte, inwiefern Art und Dauer einer Operation auf die Bactericidie des Blutserums gegenüber Coli wirkt. An einer grösseren Versuchsreihe müsste noch später festgestellt werden, inwiefern das Alter des Patienten eine Rolle spielt, ob die verschiedenen Narkosen Einfluss haben und anderes mehr. Dazu bedürfte es aber der Untersuchungen vieler Jahre an einem ungezählten Material.

Bei der Beurtheilung der Frage, ob durch eine Operation die Bactericidie herabgesetzt wird, glaubte ich leichte von schweren Eingriffen trennen zu müssen. Ich unterschied also:

- I) Schwere und langdauernde Operationen; (Fall 1—25);
 - a) Laparotomien; (Fall 1—12);
 - b) sonstige schwere Operationen; (Fall 13—25).
- II) Leichte und kurzdauernde Operationen; (Fall 25—50);
 - a) Hernien; (Fall 26—32);
 - b) verschiedene Weichtheiloperationen; (Fall 32—40);
 - c) Exstirpation von malignen Tumoren; (Fall 40—46);
 - d) Knochenoperationen; (Fall 44—50).

Was zunächst die Laparotomien anbetrifft (Fall 1—12), so war die Bactericidie des Blutserums gegenüber *Bacterium coli* nach der Operation in vier Fällen, nämlich 1, 2, 3, 7, stark vermindert.

- (Fall 1 Gastroenterostomie,
 „ 2 und 3 dito,
 „ 7 Ileus in Folge peritonealer Verwachsungen.)

In Fall 1 und 2 war, wie bereits erwähnt, schon vor der Operation die Bactericidie herabgesetzt und sank nach der Operation noch mehr. Beide Patienten, ebenso der von Fall 7, starben unter zunehmender Schwäche.

Fall 3 überstand die Operation nur ganz allmählich.

In Fall 5 (Magenfistel) war keine Beeinflussung durch die Operation zu constatieren.

In Fall 8 (Omphalectomie), Fall 9 (Appendectomie), Fall 10 und 11 (Kothfistel), Fall 12 (Ileus in Folge Kothsteins, Ausräumung desselben aus dem Rectum), war nach der Operation eine leichte Herabsetzung der Bactericidie vorhanden, die wohl in Folge Reizung des Peritoneums zu erklären war.

Fall 4 und 6 (Magenfistel) sind noch besonders erwähnenswerth. Vor der Operation war die Bactericidie herabgesetzt, nach der Operation fing sie wieder zu steigen an. Ich habe mir diesen Umstand dadurch erklärt, dass beide Patienten in Folge ihres Passagehindernisses der Speiseröhre vor der Operation stark ausgehungert waren und in Folge dessen auch eine geringere Bactericidie hatten. Nach der Operation fiel das die Bactericidie herabsetzende Hungern weg und so konnte nach Resorption von reichlich zugeführter Kochsalzlösung durch die Magenfistel, die Bactericidie wieder zunehmen.

Was nun die übrigen schweren Operationen (Fall 13—25) betrifft, so war in vier Fällen, 14, 15, 17, 25, die Bactericidie durch die Operation nicht beeinflusst worden.

Fall 14, eine Oesophagotomie; Patient hatte sich nach der ersten Operation (Fall 6), Anlegung einer Magenfistel, sehr erholt. Bei der ersten Operation (Fall 6) war die Bactericidie durch die Operation bedeutend herabgesetzt worden.

Im Fall 15 (Trepanation und Entfernung eines Hirntumors) war ebenfalls keine Beeinflussung.

Ebenso Fall 17 (Exstirpation einer Struma maligna).

Ebenso Fall 25 (Exarticulatio coxae wegen Sarkom).

In drei Fällen war eine geringe Herabsetzung der Bactericidie nachweisbar:

Fall 19 (Totalexstirpation des Kehlkopfes).

Fall 21 (Urethrotomia externa).

Fall 23 (Resectio coxae).

Bei sechs Fällen (18, 24, 13, 16, 20, 22) war die Bactericidie nach der Operation ganz beträchtlich gesunken.

In den Fällen 18 (Totalexstirpation der Prostata) und 24 (Beckensenkungsabscess der Hüfte) war, wie erwähnt, schon vor der Operation die Bactericidie herabgesetzt. Sie sank noch weiter nach der Operation.

In den folgenden Fällen trat die Herabsetzung der Bactericidie erst nach der Operation auf.

In Fall 13 (Exstirpation prostatae et vesicae),

Fall 16 (Exstirpation eines branchiogenen Tumors mit Vagusdurchschneidung),

Fall 20 (blutendes Papillom der Blase),

Fall 22 (Resectio coxae) bei einem sehr anämischen Knaben, handelte es sich um schwere und langdauernde Operationen.

Höchst interessant war es, dass von den sechs eben erwähnten Fällen, bei denen die Bactericidie nach der Operation so stark gesunken war, vier (Fall 13, 16, 18, 24) ad exitum kamen und zwar kurz nach der Operation unter zunehmender Schwäche.

Fassen wir die 25 Fälle noch einmal zusammen, in denen es sich um schwere Operationen handelte, so war in 10 Fällen eine starke Herabsetzung der Bactericidie gegenüber Coli nach der Operation zu constatiren, also in 40 pCt. Von den 10 Fällen endeten 7 mit dem Tode des Patienten.

Eine leichte Herabsetzung zeigte sich in 8 Fällen, also in 32 pCt. Alle Patienten bis auf einen (Fall 19) sind geheilt.

Keine Herabsetzung zeigte sich in 5 Fällen gleich 20 pCt. -- Auch hier sind alle Patienten geheilt.

Eine Erhöhung fanden wir in 2 Fällen (Fall 4 und 6) aus den bereits erwähnten Gründen (cf. S. 130) gleich 8 pCt.

Von den 25 Fällen war 18 Mal die Bactericidie nach den schweren Operationen vermindert = 72 pCt. In 7 Fällen war keine Beeinflussung = 28 pCt. Letztere Fälle haben auch alle die Operation überstanden; dagegen sind von den 18 Fällen, wo die Bactericidie vermindert war, 7 gestorben = 39,0 pCt. Mortalität.

Die folgenden 25 Fälle betrafen leichtere Operationen.

In Fall 26—32 handelte es sich um Leistenbrüche.

Fall 26 war ein eingeklemmter Bruch mit Shockerscheinungen. Vor der Operation war die Bactericidie stark herabgesetzt, nach der Operation war durch die Aufhebung der Einklemmung der Shock beseitigt, so dass die Bactericidie wieder normal befunden wurde. Patient hat anfangs die Operation gut überstanden, ist aber später an seiner Myocarditis zu Grunde gegangen.

In Fall 31 war die Bactericidie nach der Operation bedeutend herabgesetzt, was wohl der langen Dauer der Operation — $1\frac{3}{4}$ Stunden — zuzuschreiben ist. Patient hat aber die Operation gut überstanden.

In allen übrigen Fällen, wobei die Operation bis zu einer Stunde dauerte, war keine Beeinflussung der normalen Bactericidie zu constatiren. Sämmtliche Patienten haben die Operation gut überstanden.

Auch die Fälle 33—44, wo es sich um kleinere Weichtheiloperationen handelte, zeigten keine Beeinflussungen nach der Operation.

In Fall 34 und 35 war, wie schon erwähnt, wohl in Folge der starken Asphyxie vor der Operation eine Herabsetzung der Bactericidie nachweisbar, die gleich nach der Operation in Folge Aufhebung dieses Zustandes verschwand.

Maligne Tumoren sind in Fall 41—46 zur Untersuchung gekommen. Obwohl in den meisten Fällen geringe Kachexie vorhanden war, konnte weder vor der Operation, noch nach derselben eine Beeinflussung der Bactericidie constatirt werden.

Nur in Fall 40 (Amputatio humeri wegen Sarkom) zeigte sich die Bactericidie stark nach der Operation herabgesetzt. Irgend welche Störungen nach der Operation waren nicht vorhanden; vielmehr hat Patient, wie die anderen an Tumoren Operirten den Eingriff gut überstanden. Es waren aber eben nur kleinere Eingriffe von kürzerer Dauer.

Von den bei den schweren Operationen erwähnten malignen Tumoren, Fall 16 (branchiogenes Carcinom) und Fall 19 (Carcinoma laryngis), wo grosse langdauernde Eingriffe nöthig waren, sind beide Patienten im Gegensatz dazu nach starkem Sinken ihrer Bactericidie zu Grunde gegangen.

Was die Operation an den Knochen (No. 44—50) betrifft,

war bei kleineren Eingriffen bis zu einer Stunde, die Bactericidie durch die Operation nicht beeinflusst. Im Gegensatz dazu sei auf Fall 22 und 23 (grössere Knochenoperationen) hingewiesen, wo eine beträchtliche Verminderung der Bactericidie nach der Operation vorhanden war.

Fassen wir die 25 Fälle von leichten Operationen zusammen, so sehen wir durch kleinere Operationen irgend welcher Art bis zu einer Dauer von ungefähr einer Stunde keine Beeinflussung der Bactericidie.

Alle Patienten, ausgenommen Fall 26 (an Myocarditis später gestorben), sind glatt geheilt worden = 100 pCt.

Vergleichen wir die Resultate unserer Reagenzglasversuche mit den klinischen Befunden, so glaube ich sagen zu können, dass der Reagenzglasversuch mit *Bacterium coli* als Methode für die Beurtheilung der Bactericidie des Blutserums gegenüber diesem Mikroorganismus als einwandfrei gelten kann und dass daher meine Versuche zur Prüfung der Bactericidie des Blutserums gegenüber anderen Bacterien sehr auffordern. Auf diese Weise wäre es dann vielleicht möglich, eine practische Methode zu gewinnen, die es ermöglicht, die natürliche Resistenz eines jeden Körpers gegenüber Infectionserregern zu bestimmen.

Wenn ich auch aus meinen Versuchen und Resultaten keine Schlüsse auf die Bactericidie des Blutserums im Allgemeinen, also der Gesamtgruppe der Infectionserreger gegenüber, zu ziehen vermag, so ist es doch immerhin eine auffallende Thatsache, dass die Fälle starben, bei denen die Bactericidie des Serums gegenüber *Coli* stark gesunken war. Auch andere Befunde sind recht bemerkenswerth. Es wäre daher nicht unmöglich, dass der von mir gefundene Coliamboceptor gerade für die oben erwähnte practische Beurtheilung von Wichtigkeit sein mag, worüber weitere Arbeiten auf diesem Gebiet noch Aufschluss geben müssten.

Wäre es bei gewissen Erkrankungen und namentlich, sobald grössere operative Eingriffe in Frage kommen, möglich, durch einen bestimmten Reagenzglasversuch festzustellen, wie gross die allgemeine bactericide Kraft des Blutserums ist, d. h. über welche natürliche Resistenz das Individuum verfügt, so könnten wir in der Prophylaxe die energischsten Maassnahmen treffen. Nicht immer wird ja durch das klinische Bild auf eine Herabsetzung der Bac-

tericidie zu schliessen sein. Um uns bei solchen Fällen vor üblen Ausgängen zu schützen, wäre die Methode zur Bestimmung der Bactericidie von eminentem Werth.

Bei einer nachgewiesenen starken Herabsetzung der Bactericidie des Blutserums unserer Patienten müssten wir dann unsere operativen Eingriffe einschränken oder ganz weglassen (z. B. an Stelle der Radicaloperation die Palliativoperation), bis die normale Bactericidie durch die uns bis jetzt zu Gebote stehenden, später erwähnten Mittel wieder hergestellt wäre.

Von derselben Wichtigkeit wäre die Untersuchung des Blutserums auf seine bactericiden Kräfte nach der Operation. Ein Sinken der Bactericidie wäre als ein Signum pessimum zu betrachten. Solche Patienten erliegen dann meist dem Eingriff.

Bleibt die Bactericidie des Blutserums auch nach einem schweren Eingriff normal, so ist dies ein Signum bonum. Die Operation wird dann voraussichtlich auch gut überstanden. Schon jetzt lassen sich allgemein folgende Schlüsse ziehen:

Was speciell grössere chirurgische Eingriffe betrifft, müssen vor der Operation alle Einflüsse vermieden werden, welche die natürliche Resistenz herabsetzen. Da durch die Thierexperimente Ermüdung, Abkühlung, Aussetzen eines Luftstroms (Lode), Erkältung, Hungern, Dürsten, psychische Störungen (Aufregung, Kummer u. s. w.) als schädigende Einflüsse der natürlichen Resistenz i. e. Bactericidie des Blutserums einwandfrei nachgewiesen sind, müssen wir diese Einflüsse auch von unseren Patienten dauernd fernzuhalten suchen.

Wir haben aber ausserdem geeignete Mittel, um eine Erhöhung der natürlichen Resistenz zu erzielen. Auch hier ist die hervorragende Wirkung der physiologischen Kochsalzlösung und der Nucleinsäure durch das Thierexperiment nachgewiesen. H. und A. Kossel haben speciell die bactericide Wirkung der Nucleinsäure festgestellt und erwiesen, dass die Bactericidie des Blutserums durch Nucleinsäure erhöht werden kann. Ob diese Präparate dadurch die Bactericidie des Blutserums erhöhen, dass sie die Alkalescenz des Blutes bessern (Fodor und Riegler) oder dadurch, dass eine Hyperleukocytose entsteht, muss dahingestellt bleiben.

v. Mikulicz hat über die günstige Einwirkung der Nucleinsäure auf Laparotomirte (35 Fälle, Injectionen von 50 ccm 2 proc.

Lösung 12 Stunden vor der Operation) auf dem Chirurgencongress 1904 hingewiesen. Da, wie nachgewiesen, die Nucleinsäure die Bactericidie des Blutes, also die natürliche Resistenz des Organismus erhöht, so können wir sie nur wärmstens auf Grund unserer Untersuchungen empfehlen, zumal sich eine Erhöhung der Bactericidie des Blutserums innerhalb von Stunden erreichen lässt. Derartige Injectionen (Kochsalz, Nuclein) vor jedem grösseren Eingriff sind also nicht nur auf Grund der Empirie empfehlenswerth, sondern auch experimentell als sicher wirkend erwiesen.

Weitere Versuche über den günstigen Einfluss der Nucleinsäure bei Laparotomirten unter Controlle eines bactericiden Reagenzglasversuches sind sehr zu empfehlen.

Was die Ausführung der Operation selbst anbetrifft, so ist die Dauer derselben möglichst herabzusetzen; je länger die Dauer der Operation, desto grösser war das Sinken der Bactericide (vergl. Fall 1—25). Eine gute Technik ist also für schwere Eingriffe unbedingt erforderlich. Bei Laparotomien werden die grössten Anforderungen an die Technik gestellt werden müssen, da hier neben der langen Dauer auch noch durch Reizung des Peritoneums und Abkühlung der Därme die Bactericidie schnell und bedeutend sinkt (vergl. Fall 1—12). Unterlassen wir diese Vorsichtsmaassregeln, so kann in Folge starker Herabsetzung der Bactericidie des Blutserums leicht eine Peritonitis auftreten, obwohl wir so aseptisch wie bei allen anderen Laparotomien vorgegangen sind.

Nach der Ausführung der Operation muss ebenfalls alles vermieden werden, was die Bactericidie herabsetzt. Ist sie, wie der Reagenzglasversuch zeigt, nach der Operation vermindert, so muss man sie durch geeignete Mittel erhöhen. Injectionen von physiologischer Kochsalzlösung oder Nucleinsäure, Vermeidung aller schädlichen Einflüsse (Hungern, Dursten u. s. w.) kommen dabei wie vor der Operation in Betracht.

Wenn auch auf Grund der Empirie schon lange die Patienten theilweise so behandelt wurden, so ist doch erst durch meine Versuche eine Erklärung gegeben, warum wir so vorgehen müssen.

Der bactericide Reagenzglasversuch wird vielleicht dazu bestimmt sein, die hervorragende Rolle zu spielen, die ihm Ehrlich und Wassermann als Untersuchungsmethode zugesprochen haben. Durch ihn werden wir eine Reihe von Fällen, die jetzt ganz unerwartet

einer Operation zum Opfer fallen, weil die Herabsetzung der Bacteridie nicht aus dem klinischen Zustand vermuthet werden konnte, mit Hilfe der erwähnten Maassnahmen oft noch zu retten im Stande sein.

Wenn ich auf Grund der von mir untersuchten Fälle diese Schlüsse ziehen zu dürfen glaubte, so bin ich doch der Meinung, dass eine weitere Ausarbeitung dieser Frage durchaus erforderlich ist, da nur die Ergebnisse jahrelanger Untersuchungen an einem grossen Material eine derartige, wie es scheint, werthvolle Untersuchungsmethode als durchaus sichere und zuverlässige erweisen werden.

Herrn Geheimrath Ehrlich, Herrn Geheimrath Wassermann und Herrn Dr. Klopstock erlaube ich mir für ihre liebenswürdige Unterstützung geziemend zu danken.

Tabelle VI.
Fall 1—25 (schwere Operationen).

No.	Name und Alter	Erkrankung	Operation
1	P., 24 Jahre	Pyloruscarinom.	Gastroenterostomie.
2	F., 53 "	Ulcus ventriculi.	do.
3	M., 25 "	do.	do.
4	T., 64 "	Pharynxcarinom.	Magenfistel.
5	P., 55 "	Cardiacarinom.	do.
6	M., 59 "	Oesophaguscarinom.	do.
7	R., 31 "	Ileus.	Adhäsionslösung.
8	Sch., 49 "	Hernia umbilicalis.	Omphalectomie.
9	G., 24 "	Appendicitis.	Radicaloperation.
10	Sp., 58 "	Carc. recti.	Kothfistel.
11	Sch., 57 "	do.	do.
12	R., 40 "	Ileus, Kothstein.	Entfernung aus dem Rectum.
13	P., 45 "	Tuberculosis prostat. et vesicae.	Extirpation.
14	M., 59 "	Oesophaguscarinom.	Oesophagotomie.
15	Sch., 47 "	Hirntumor.	Trepanation.
16	P., 64 "	Branchiogenes Carcinom.	Extirpation.
17	W., 68 "	Struma maligna.	do.
18	E., 69 "	Prostat hypertroph.	do.
19	W., 61 "	Larynxcarinom.	do.
20	F., 68 "	Blasenpapillom.	Sectio alta.
21	K., 46 "	Tubercul. urethrae.	Urethrotom. ext.
22	F., 10 "	Coxitis.	Resection.
23	F., 27 "	do.	do.
24	Sch., 42 "	Abscess der Hüfte.	Incision.
25	Sch., 25 "	Sarcoma femor.	Exarticulatio coxae.

Tabelle VII.
Fall 26—50.

No.	Name und Alter	Erkrankung	Operation
26	H., 42 Jahre	Hernia ing. incarcerata.	Bassini.
27	L., 27 "	Hernia inguinalis.	do.
28	P., 29 "	do.	do.
29	N., 44 "	do.	do.
30	St., 34 "	do.	do.
31	Sch., 53 "	do.	do.
32	P., 35 "	do. irrepon.	do.
33	R., 50 "	Hydrocele.	Radicaloperation.
34	P., 64 "	Sarcoma colli.	Tracheotomie.
35	P., 40 "	Larynxcarinom.	do.
36	R., 65 "	Tubercul. linguae.	Excision.
37	K., 27 "	Abscess am Hals.	Incision, Exstirpation von Drüsen.
38	Sch., 31 "	Cavernoma colli.	Exstirpation.
39	W., 33 "	Lymphadenit. colli. Varicen.	do., Saphena- unterbindung.
40	E., 69 "	Prostatahypertrophie.	Sectio alta.
41	Sch., 53 "	Carcin. Drüsen am Hals.	Auskratzung.
42	D., 61 "	Angiosarkom am Ohr.	Exstirpation.
43	B., 61 "	Carcinom. Drüsen.	do.
44	G., 72 "	Fibrosarkom.	do.
45	F., 58 "	Carcinoma cruris.	Amputatio femoris.
46	B., 47 "	Sarcoma humeri.	Amputation.
47	J., 34 "	Luxatio humeri.	Blutige Reposition.
48	L., 42 "	Corpus mobile cubiti.	Arthrotomie.
49	T., 50 "	Tubercul. humeri.	Resection.
50	Sch., 58 "	Diabetische Gangrän.	Amputatio cruris.

No. 1.¹⁾

Vor der Operation.

Patient: A. P., 34 J., Seidenwirker.
Krankheit: Inoperables Pyloruscarinom.
Allgemeinzustand: Pat. ist bis zum Skelett
abgemagert. Er muss fast stündlich
brechen und behält keine Nahrung im
Magen. Organe sonst normal.
Beginn der Erkrankung März 1904.
Seit Mai 1904 ist er dauernd magerer
geworden.

Blutentnahme: 12. 7. 04, 8 $\frac{1}{2}$ Vorm.
Verarbeitung: 12. 7. 04, 1 Nachm.
Completirendes Serum: 0,1 ccm Kaninchen-
serum (K.S.).

Nach der Operation.

Allgemeine oder Localanästhesie: Chloro-
formnarkose 20 ccm.
Tag der Operation: 23. 7. 04.
Dauer der Operation: 15 Minuten.
Art der Operation: Gastroenterostomia
retrocol. post. m. Knopf.
Operateur: Dr. Bockenheimer.

Blutentnahme: 24. 7. 04, 8 $\frac{1}{4}$ Vorm.
Verarbeitung: 24. 7. 04, 1 Nachm.
Completirendes Serum: 0,2 ccm Kaninchen-
serum.

¹⁾ Die näheren Erklärungen für No. 1—50 cf. Tabelle V.

13. 7. 04. S. 1,0 1000 Colonien } normales
 0,5 mehrere 1000 Col. } Serum.
 0,1 unendl. Col. ∞

i. 1,0 unzählige Colon. } inacti-
 0,5 ∞ } virtes
 0,1 ∞ } Serum.

r. 1,0 viele 1000 } reactivirtes
 0,5 ∞ } Serum.
 0,1 ∞ }

S.St.: steril = Serumsterilität.
 Aussaat: ∞ (unzählige Colonien)
 = $\frac{1}{100000}$ Oese Coli.
 K.S.St.: steril = Kaninchen-
 serumsterilität.
 K.S.B.: ∞ Colon. = Kaninchen-
 serumbactericidie.

25. 7. 04. S. 1,0 mehrere Tausend Colonien
 0,5 viele " "
 0,1 ∞ " "

i. 1,0 }
 0,5 } ∞
 0,1 }

r. 1,0 }
 0,5 } ∞
 0,1 }

S.St.: steril.
 Aussaat: ∞

K.S.St.: steril.
 K.S.B.: ∞ .

Besondere Bemerkungen über den Versuch:
 Die Bactericidie gegenüber Coli ist be-
 reits vor der Operation herabgesetzt, wie
 aus dem Vergleich von S. 1,0; 0,5; 0,1
 vor und nach der Operation hervorgeht,
 d. h. Amboceptor + Complement sind
 vermindert.

Besondere Bemerkungen über den Versuch:
 Nach der Operation ist die Bactericidie
 weiter gesunken. (Vergleich der Daten
 von S.)

Pat. kam ad exitum.

Aus dem Vergleich der Daten r. sehe
 ich, dass auch der Amboceptorgehalt
 allein nach der Operation gesunken ist.

Der Complementgehalt ist, wie in der
 Arbeit erwähnt, nicht näher bestimmt.

No. 2.

Vor der Operation.

Patient: S. F., 53 J., Redacteur.
 Krankheit: Ulcus ventriculi chronicum,
 Perigastritis.

Allgemeinzustand: Pat. ist vollständig aus-
 geblutet und macht einen sehr reducirten
 Eindruck. Er ist ziemlich stark abge-
 magert. Keine weiteren Organerkrankun-
 gen.

Blutentnahme: 13. 7. 04., 8 Vorm.

Verarbeitung: 13. 7. 04., 1 Nachm.

Completirendes Serum: 0,25 ccm Kanin-
 chenserum (0,25 ccm, da das Thier schon
 wiederholt geblutet).

14. 7. 04. S. 1,0 1000
 0,5 viele 1000
 0,1 ∞

r. 1,0 }
 0,5 } ∞
 0,1 }

i. 1,0 } viele Tausend
 0,5 }
 0,1 ∞

Nach der Operation.

Allgemeine oder Localanästhesie: Chloro-
 form-Sauerstoffnarkose (Roth-Dräger-
 Apparat).

Tag der Operation: 13. 7. 04.

Dauer der Operation: $\frac{3}{4}$ Stunde.

Art der Operation: Gastroenterost. retro-
 colica poster.

Operateur: Privatdocent Dr. Borchardt.
 Besonderh. während der Operation: —

Blutentnahme: 14. 7. 04., 8 $\frac{1}{4}$ Vorm.

Verarbeitung: 14. 7. 04., 1 Nachm.

Completirendes Serum: 0,25 ccm Kanin-
 chenserum.

15. 7. 04. S. 1,0 mehrere Tausend
 0,5 viele " "
 0,1 ∞ " "

i. 1,0 }
 0,5 } ∞
 0,1 }

r. 1,0 } viele Tausend
 0,5 }
 0,1 ∞

S.St.: steril
 Aussaat: ∞
 K.S.St.: steril
 K.S.B.: ∞

Besondere Bemerkungen über den Versuch:
 Vor der Operation ist die Bactericidie
 bereits herabgesetzt.

S.St.: steril
 Aussaat: ∞
 K.S.St.: steril
 K.S.B.: ∞

Besondere Bemerkungen über den Versuch:
 Die Bactericidie sank nach der Operation
 weiter.
 Patient kam ad exitum.

No. 3.

Vor der Operation.

Patient: F. M., 25 J., Zimmermann.
 Krankheit: Ulcus ventriculi.
 Allgemeinzustand: Sehr anämischer, stark
 abgemagerter Patient. Häufiges Er-
 brechen. Starke Schmerzen im Epi-
 gastrium.

Blutentnahme: 15. 7. 04, 8 Vorm.
 Verarbeitung: 15. 7. 04, 1 Nachm.
 Completirendes Serum: 0,05 ccm Menschen-
 serum = M.S.

16. 7. 04. S. 1,0 100
 0,5 500
 0,1 viele 1000
 i. 1,0 }
 0,5 } ∞
 0,1 }
 r. 1,0 Hunderte
 0,5 Tausende
 0,1 ∞

S.St.: steril
 Aussaat: ∞
 M.S.St.: steril } Zum Reactiviren
 M.S.B.: ∞ } benützt.

Besondere Bemerkungen über den Versuch:
 — —.

Nach der Operation.

Allgemeine oder Localanästhesie: Chloro-
 formnarkose 45 g.
 Tag der Operation: 16. 7. 04.
 Dauer der Operation: $\frac{3}{4}$ Stunden.
 Art der Operation: Gastroenterostomia
 retrocolia posterior.
 Operateur: Dr. Borchardt.
 Besonderheiten während der Operation: —
 Blutentnahme: 17. 7. 04, 8 Vorm.
 Verarbeitung: 17. 7. 04, 1 Nachm.
 Completirendes Serum: 0,05 ccm Menschen-
 serum.

18. 7. 04. S. 1,0 1000
 0,5 viele 1000
 0,1 ∞
 i. 1,0 }
 0,5 } ∞
 0,1 }
 r. 1,0 viele 1000
 0,5 } ∞
 0,1 }

S.St.: steril
 Aussaat: ∞
 M.S.St.: steril
 M.S.B.: ∞

Besondere Bemerkungen über den Versuch:
 Starke Herabsetzung der vor der Ope-
 ration normalen Bactericidie.
 Patient überstand ganz allmählig den
 Eingriff.
 Auch der Amboceptorgehalt allein
 (r) nach der Operation vermindert.

No. 4.

Vor der Operation.

Patient: T., 64 J., Schneider.
 Krankheit: Carcinom des Pharynx und
 Oesophagus.
 Allgemeinzustand: Kachexie.

Nach der Operation.

Allgemeine oder Localanästhesie: Chloro-
 formnarkose 45 g.
 Tag der Operation: 27. 8. 04.
 Dauer der Operation: $\frac{3}{4}$ Stunden.
 Art der Operation: Witzel'sche Magen-
 fistel.
 Operateur: Dr. Schöne.
 Besonderheiten während der Operation: —

Blutentnahme: 27. 8. 04., 8 Vorm.
 Verarbeitung: 28. 8. 04., 1 Nachm.
 Completirendes Serum: 0,05 ccm Menschen-
 serum.

28. 8. 04. S. 1,0 500
 0,5 5000
 0,1 viele 1000
 i. 1,0 }
 0,5 } ∞
 0,1 }
 r. 1,0 1000
 0,5 2000
 0,1 viele 1000.
 S.St.: steril.
 Aussaat: ∞
 M.S.St.: steril.
 M.S.B.: ∞

Besondere Bemerkungen über den Versuch:
 Die Bactericidie ist bereits herabgesetzt.

Blutentnahme: 28. 8. 04., 9 Vorm.
 Verarbeitung: 29. 8. 04., 1 Nachm.
 Completirendes Serum: 0,05 ccm Menschen-
 serum.

30. 8. 04. S. 1,0 400
 0,5 600
 0,1 1000
 i. 1,0 }
 0,5 } ∞
 0,1 }
 r. 1,0 500
 0,5 1000
 0,1 2000
 S.St.: steril.
 Aussaat: ∞
 M.S.St.: steril.
 M.S.B.: ∞

Besondere Bemerkungen über den Versuch:
 Keine Beeinflussung durch die Operation.
 Die Bactericidie ist eher nach der Ope-
 ration grösser geworden.

No. 5.

Vor der Operation:

Patient: J. P., 55 J., Tischler.
 Krankheit: Magencarcinom (Cardia).
 Allgemeinzustand: Mässiger Ernährungszustand.

Blutentnahme: 6. 8. 04., 8 Vorm.
 Verarbeitung: 6. 8. 04., 1 Nachm.
 Completirendes Serum: 0,05 ccm Menschen-
 serum.

7. 8. 04. S. 1,0 30
 0,5 100
 0,1 ∞
 i. 1,0 }
 0,5 } ∞
 0,1 }
 r. 1,0 100
 0,5 mehrere 100
 0,1 ∞
 S.St.: steril.
 Aussaat: ∞
 M.S.St.: steril.
 M.S.B.: ∞

Besondere Bemerkungen über den Versuch: —

Nach der Operation.

Allgemeine oder Localanästhesie: Chloro-
 formnarkose 75 g.
 Tag der Operation: 6. 8. 04., 8 Vorm.
 Dauer der Operation: 1½ Std.
 Art der Operation: Gastrostomie nach
 Witzel.

Operateur: Dr. Schöne.
 Besonderheiten während der Operation: —
 Blutentnahme: 7. 8. 04., 8 Vorm.
 Verarbeitung: 7. 8. 04., 1 Nachm.
 Completirendes Serum: 0,05 ccm Menschen-
 serum.

8. 8. 04. S. 1,0 2
 0,5 100
 0,1 ∞
 i. 1,0 }
 0,5 } ∞
 0,1 }
 r. 1,0 mehrere 100
 0,5 Tausende
 0,1 ∞
 S.St.: steril.
 Aussaat: ∞
 M.S.St.: steril.
 M.S.B.: ∞

Besondere Bemerkungen über den Versuch:
 Keine Beeinflussung.

No. 6.

Vor der Operation.

Patient: M., 59 J., Chausseegeldeinnehmer.
 Krankheit: Carcinoma oesophagi impermeabile.
 Allgemeinzustand. Stark abgemagerter, kachektischer Mann:

Blutentnahme: 25. 7. 04., 8 Vorm.
 Verarbeitung: 25. 7. 04., 1 Nachm.
 Completirendes Serum: 0,15 ccm Kaninchenserum.

26. 7. 04. S. 1,0 viele Tausende

0,5 1000
 0,1 viele 1000

i. 1,0 }
 0,5 } ∞
 0,1 }

r. 1,0 1000
 0,5 Tausende
 0,1 ∞

S.St.: steril
 Aussaat: ∞
 K.S.St.: steril
 K.S.B.: ∞

Besondere Bemerkungen über den Versuch:
 Bactericidie herabgesetzt.
 Amboceptorgehalt verringert.

Nach der Operation.

Allgemeine oder Localanästhesie: Chloroformnarkose 35 g.
 Tag der Operation: 25. 7. 04.
 Dauer der Operation: 25 Minuten.
 Art der Operation: Anlegung einer Magen-fistel nach Kocher.
 Operateur: Dr. Bockenheimer.
 Besonderheiten während der Operation: —
 Blutentnahme: 26. 7. 04., 8 Vorm.
 Verarbeitung: 26. 7. 04., 1 Nachm.
 Completirendes Serum: —

27. 7. 04. S. 1,0 100

0,5 200
 0,2 Tausende

i. 1,0 }
 0,5 } ∞
 0,1 }

r. 1,0 1000
 0,5 ∞
 0,1 ∞

S.St.: steril
 Aussaat: ∞
 M.S.St.: steril
 M.S.B.: ∞

Besondere Bemerkungen über den Versuch:
 — —

Vergleich mit der Tabelle vor der Operation: Bactericidie nach der Operation grösser.
 Amboceptorgehalt unverändert (verringert).

No. 7.

Vor der Operation.

Patient: Frau K., 31 J.
 Krankheit: Perimetritis chronica. Peritonitis chronica adhaesiva. Chron. Ileus.
 Allgemeinzustand: Schlechter Ernährungszustand. Pat. ist in den letzten Tagen sehr heruntergekommen.

Blutentnahme: 7. 8. 04., 8 Vorm.
 Verarbeitung: 7. 8. 04., 1 Nachm.
 Completirendes Serum: 0,05 ccm Menschenserum.

Nach der Operation.

Allgemeine oder Localanästhesie: Sauerstoff-Aether-Chloroformnarkose.
 Tag der Operation: 7. 8. 04.
 Dauer der Operation: 1 1/4 Stunden.
 Art der Operation: Lösung der adhärennten Darmschlingen.
 Operateur: Dr. Bockenheimer.
 Besonderheiten während der Operation: Sehr schwierige Operation. Bei derselben wird ein abgekapseltes Exsudat im kleinen Becken eröffnet. Bei Lösung der Verwachsungen reißt die Darmserosa ein. Reposition der Därme enorm schwierig.
 Blutentnahme 8. 8. 04., 8 Vorm.
 Verarbeitung: 8. 8. 04., 1 Nachm.
 Completirendes Serum: 0,05 ccm Menschenserum.

8. 8. 04. S. 1,0 Hunderte
 0,5 viele Hunderte
 0,1 Tausende
 i. 1,0 }
 0,5 } ∞
 0,1 }
 r. 1,0 1000
 0,5 2000
 0,1 ∞
 S.St.: steril
 Aussaat: ∞
 M.S.St.: steril
 M.S.B.: ∞

Besondere Bemerkungen über den Versuch:
 — —

9. 8. 04. S. 1,0 viele 100
 0,5 " 1000
 0,1 ∞
 i. 1,0 }
 0,5 } ∞
 0,1 }
 r. 1,0 1000
 0,5 viele 1000
 0,1 ∞
 S.St.: steril
 Aussaat: ∞
 M.S.St.: steril
 M.S.B.: ∞

Besondere Bemerkungen über den Versuch:
 Bactericidie nach der Operation gesunken.

No. 8.

Vor der Operation.

Patient: Schmidt, Frau, 49 J.
 Krankheit: Hernia umbilicalis irreponibilis.
 Allgemeinzustand: Gut. Adipositas uni-
 versalis.

Blutentnahme: 12. 8. 04., 8 Vorm.
 Verarbeitung: 12. 8. 04., 1 Nachm.
 Completirendes Serum: 0,05 ccm Menschen-
 serum.

13. 8. 04. S. 1,0 100
 0,5 300
 0,1 Tausende
 i. 1,0 }
 0,5 } ∞
 0,1 }
 r. 1,0 Hunderte
 0,5 viele 100
 0,1 Tausende
 S.St.: steril
 Aussaat: ∞
 M.S.St.: steril
 M.S.B.: ∞

Besondere Bemerkungen über den Versuch:
 — —

Nach der Operation.

Allgemeine oder Localanästhesie: Sauer-
 stoff-Chloroformnarkose (Roth-Dräger)
 20 ccm Chloroform.

Tag der Operation: 12. 8. 04.

Dauer der Operation: 19 Minuten.

Art der Operation: Ophalektomie.

Operateur: Dr. Bockenheimer.

Besonderheiten während der Operation: —

Blutentnahme: 13. 8. 04., 8 Vorm.

Verarbeitung: 13. 8. 04., 1 Nachm.

Completirendes Serum: 0,05 ccm Menschen-
 serum.

13. 8. 04. S. 1,0 mehrere Hundert
 0,5 1000
 0,1 2000
 i. 1,0 }
 0,5 } ∞
 0,1 }
 r. 1,0 mehrere Hundert
 0,5 viele Hundert
 0,1 viele Tausend
 S.St.: steril
 Aussaat: ∞
 M.S.St.: steril
 M.S.B.: ∞

Besondere Bemerkungen über den Versuch:
 Bactericidie nach der Operation ge-
 sunken.

No. 9.

Vor der Operation.

Patient: Otto G., 24 J., Ackerknecht.
 Krankheit: Appendicitis simplex.

Nach der Operation.

Allgemeine oder Localanästhesie: Chloro-
 formnarkose 30 g.

Allgemeinzustand: Kräftiger, gut genährter Patient. Keine peritoneale Affection.

Tag der Operation: 6. 7. 04.
Dauer der Operation: 25 Minuten.
Art der Operation: Appendectomie.
Operateur: Dr. Bockenheimer.
Besonderheiten während der Operation: keine.

Blutentnahme: 6. 7. 04, 8 Vorm.
Verarbeitung: 6. 7. 04, 1 Nachm.
Completirendes Serum: 0,2 ccm Kaninchen-serum.

Blutentnahme: 7. 7. 04, 8 Vorm.
Verarbeitung: 7. 7. 04, 1 Nachm.
Completirendes Serum:

S. 1,0 200
0,5 300
0,1 ∞
i. 1,0 } ∞
0,5 }
0,1 }
r. 1,0 1000
0,5 viele Tausend
0,1 ∞
S.St.: steril.
Aussaat: ∞
K.S.St.: steril.
S.S.B.: ∞

S. 1,0 5000
0,5 2000
0,1 ∞
i. 1,0 } ∞
0,5 }
0,1 }
r. 1,0 1000
0,5 ∞
0,1 ∞
S.St.: steril.
Aussaat: ∞
K.S.St.: steril.
K.S.B.: ∞

Besondere Bemerkungen über den Versuch: —

Besondere Bemerkungen über den Versuch: —

No. 10.

Vor der Operation.

Patient: A. Sp., 58 J., Chausseearbeiter.
Krankheit: Carcinoma intestini.
Allgemeinzustand: Kräftiger Patient.

Nach der Operation.

Allgemeine oder Localanästhesie: Chloroformnarkose 30 g.
Tag der Operation: 10. 9. 04.
Dauer der Operation: 25 Minuten.
Art der Operation: Kotfistel.
Operateur: Dr. Bockenheimer.
Besonderheiten während der Operation: —

Blutentnahme: 8. 9. 04, 8 Vorm.
Verarbeitung: 8. 9. 04, 1 Nachm.
Completirendes Serum: 0,05 ccm Menschen-serum.

Blutentnahme: 11. 9. 04, 8 Vorm.
Verarbeitung: 11. 9. 04, 1 Nachm.
Completirendes Serum: 0,05 ccm Menschen-serum.

S. 1,0 100
0,5 —
0,1 mehrere 1000
i. 1,0 } ∞
0,5 }
0,1 }
r. 1,0 150
0,5 500
0,1 ∞
S.St.: steril.
Aussaat: ∞
M.S.St.: steril.
M.S.B.: ∞

S. 1,0 500
0,5 1000
0,1 ∞
i. 1,0 } ∞
0,5 }
0,1 }
r. 1,0 1000
0,5 mehrere Tausend
0,1 ∞
S.St.: steril.
Aussaat: ∞
M.S.St.: steril.
M.S.B.: ∞

Besondere Bemerkungen über den Versuch: —

Besondere Bemerkungen über den Versuch: Eine geringe Beeinflussung = Herabsetzung von Amboceptor und Complement. Dagegen ist der Amboceptor-gehalt allein nach der Operation stark vermindert (cf. r.).

No. 11.

Vor der Operation.

Patient: Sch., 57 J., Gärtner.
Krankheit: Carcinoma recti inoperabile.
Allgemeinzustand: Kachexie.

Blutentnahme: 7. 9. 04, 8 Vorm.
Verarbeitung: 7. 9. 04, 1 Nachm.
Completirendes Serum: 0,05 ccm Menschen-serum.

S. 9. 04. S. 1,0 10
0,5 50
0,1 ∞
i. 1,0 }
0,5 } ∞
0,1 }
r. 1,0 1000 (Complementablenkg.)
0,5 500
0,1 ∞
S.St.: steril.
Aussaat: ∞
M.S.St.: steril.
M.S.B.: ∞

Besondere Bemerkungen über den Versuch: —

Nach der Operation.

Allgemeine oder Localanästhesie: Chloroformnarkose 40 g.
Tag der Operation: 7. 9. 04.
Dauer der Operation: 1 Stunde.
Art der Operation: Anlegung einer Kothfistel.
Operateur: Dr. Schöne.
Besonderheiten während der Operation: —
Blutentnahme: 8. 9. 04, 8 Vorm.
Verarbeitung: 8. 9. 04, 1 Nachm.
Completirendes Serum: 0,05 ccm Menschen-serum.

9. 9. 04. S. 1,0 500
0,5 —
0,1 viele 1000
i. 1,0 }
0,5 } ∞
0,1 }
r. 1,0 200
0,5 1000
0,1 ∞
S.St.: steril.
Aussaat: ∞
M.S.St.: steril.
M.S.B.: ∞

Besondere Bemerkungen über den Versuch: Keine wesentliche Beeinflussung.

No. 12.

Vor der Operation.

Patient: R., K., 41 J. Handelsmann.
Krankheit: Kothstein. Chronischer Ileus.
Allgemeinzustand: Patient hat 6 Wochen keinen Stuhlgang gehabt und ist seit einigen Tagen sehr schwach.

Blutentnahme: 17. 8. 04, 8 Vorm.
Verarbeitung: 17. 8. 04, 1 Nachm.
Completirendes Serum: 0,05 ccm Menschen-serum.

Nach der Operation.

Allgemeine oder Localanästhesie: Chloroformnarkose 150 g.
Tag der Operation: 17. 8. 04.
Dauer der Operation: 1½ Std.
Art der Operation: Ausräumung des Rectums.
Operateur: Dr. Schöne.
Besonderheiten während der Operation: —
Blutentnahme: 18. 8. 04, 8 Vorm.
Verarbeitung: 18. 8. 04, 1 Nachm.
Completirendes Serum: 0,05 ccm Menschen-serum.

18.8.04. S. 1,0 steril
 0,5 30
 0,1 viele 100
 i. 1,0 }
 0,5 } ∞
 0,1 }
 r. 1,0 100
 0,5 viele 100
 0,1 1000
 S.St.: steril
 Aussaat: ∞
 M.S.St.: steril
 M.S.B.: ∞

19.8.04. S. 1,0 500
 0,5 1000
 0,1 viele 1000
 i. 1,0 }
 0,5 } ∞
 0,1 }
 r. 1,0 1000.
 0,5 viele 1000
 0,1 ∞
 S.St.: steril
 Aussaat: ∞
 M.S.St.: steril
 M.S.B.: ∞

Besondere Bemerkungen über den Versuch:
 — —

Besondere Bemerkungen über den Versuch:
 Beeinflussung der Bactericidie im Sinne
 der Herabsetzung durch die Operation.
 Amboceptorgehalt verringert (r.).

No. 13.

Vor der Operation.

Patient: P., O., 45 J., Schneider.
 Krankheit: Tuberculosis urogenitalis praecip. Prostatae.
 Allgemeinzustand: Mittlerer Ernährungszustand. Beiderseits inficirte Lungen.

Blutentnahme: 13. 7. 04, 8¹/₄ Vorm.
 Verarbeitung: 13. 7. 04, 1 Nachm.
 Completirendes Serum: 0,2 Kaninchen-serum.

14.7.04. S. 1,0 steril
 0,5 200
 0,1 1000
 i. 1,0 }
 0,5 } ∞
 0,1 }
 r. 1,0 steril
 0,5 1000
 0,1 ∞
 S.St.: steril
 Aussaat: ∞
 K.S.St.: steril
 K.S.B.: ∞

Besondere Bemerkungen über den Versuch:
 — —

Nach der Operation.

Allgemeine oder Localanästhesie: Chloroformnarkose 65 g.
 Tag der Operation: 13. 7. 04.
 Dauer der Operation: 2¹/₄ Stunden.
 Art der Operation: Symphysendurchsägung.
 Totalexstirpation von Blase und Prostata.
 Operateur: Prof. Dr. Lexer.
 Besonderheiten während der Operation:
 Bei der Exstirpation der Blase wird das Peritoneum eröffnet.

Blutentnahme: 14. 7. 04, 8 Vorm.
 Verarbeitung: 14. 7. 04, 1 Nachm.
 Completirendes Serum: 0,2 cem Kaninchen-serum.

15.7.04. S. 1,0 }
 0,5 } ∞
 0,1 }
 i. 1,0 }
 0,5 } ∞
 0,1 }
 r. 1,0 }
 0,5 } ∞
 0,1 }
 S.St.: steril
 Aussaat: ∞
 K.S.St.: steril
 K.S.B.: ∞

Besondere Bemerkungen über den Versuch:
 Starke Herabsetzung der Bactericidie durch die Operation (s.). Starke Herabsetzung des Amboceptorgehalts (r.).
 Patient kam ad exitum.

No. 14.**Vor der Operation.**

Patient: M., 59 J., Chausseegeldeinnehmer.
Krankheit: Carcinoma oesophagi impermeabile. Magen fistel am 26. 7. 04 angelegt (cf. No. 6).

Allgemeinzustand: P. hat sich nach Anlegung der Magen fistel durch die reichlich zugeführte Nahrung etwas erholt.

Blutentnahme: 10. 8. 04, 8 Vorm.

Verarbeitung: 10. 8. 04, 1 Nachm.

Completirendes Serum: 0,05 ccm Menschenserum.

11. 8. 04. S. 1,0 1
0,5 15
0,1 mehrere Hundert
i. 1,0 }
0,5 } ∞
0,1 }
r. 1,0 100
0,5 500
0,1 1000

S.St.: steril.

Aussaat: ∞.

M.S.St.: steril.

M.S.B.: ∞.

Besondere Bemerkungen über den Versuch: — —.

Nach der Operation.

Allgemeine oder Localanästhesie: Chloroformnarkose 80 g.

Tag der Operation: 10. 8. 04.

Dauer der Operation: 1 Stunde.

Art der Operation: Versuchte Exstirpation des an der oberen Brustapertur sitzenden Tumors erfolglos. Anlegen einer Oesophagus fistel.

Operateur: Dr. Bockenheimer.

Besonderheiten während der Operation: —.

Blutentnahme: 11. 8. 04, 8 Vorm.

Verarbeitung: 11. 8. 04, 1 Nachm.

Completirendes Serum: 0,05 ccm Menschenserum.

12. 8. 04. S. 1,0 steril
0,5 viele Hundert
0,1 ∞
i. 1,0 }
0,5 } ∞
0,1 }
r. 1,0 steril
0,5 500
0,1 viele Tausend.

S.St.: steril.

Aussaat: ∞.

M.S.St.: steril.

M.S.B.: ∞.

Besondere Bemerkungen über den Versuch: Keine Becinflussung.

Bei der ersten Operation (cf. No. 6) war nach der Operation die Bactericidie stark herabgesetzt. Patient war damals ausgehungert. Bis zur zweiten Operation hatte er sich sehr erholt.

No. 15.**Vor der Operation.**

Patient: K. Sch., 47 J., Schleifer.

Krankheit: Hirntumor (r. Scheitellappen).

Allgemeinzustand: kräftiger, gut genährter Mann.

Blutentnahme: 4. 7. 04, 8 Vorm.

Verarbeitung: 4. 7. 04, 1 Nachm.

Completirendes Serum: 0,1 ccm Kaninchen-serum.

5. 7. 04. S. 1,0 2
0,5 10
0,1 100

Nach der Operation.

Allgemeine oder Localanästhesie: Sauerstoffchloroformnarkose 75 g Chloroform.

Tag der Operation: 27. 7. 04.

Dauer der Operation: 1 1/2 Stunden.

Art der Operation: Trepanation.

Operateur: Privatdocent Dr. Borchardt.

Besonderheiten während der Operation: —

Blutentnahme: 28. 7. 04, 8 Vorm.

Verarbeitung: 28. 7. 04, 1 Nachm.

Completirendes Serum: 0,05 ccm Menschenserum.

29. 7. 04. S. 1,0 15
0,5 100
0,1 1000

i. 1,0 }
 0,5 } ∞
 0,1 }
 r. 1,0 50
 0,5 100
 0,1 mehrere Hundert.
 S.St.: steril.
 Aussaat: ∞.
 K.S.St.: steril.
 K.S.B.: ∞.

Besondere Bemerkungen über den Versuch: — —.

i. 1,0 }
 0,5 } ∞
 0,1 }
 r. 1,0 steril.
 0,5 100
 0,1 mehrere Tausend.
 S.St.: steril.
 Aussaat: ∞.
 M.S.St.: steril.
 M.S.B.: ∞.

Besondere Bemerkungen über den Versuch: Keine Beeinflussung.

No. 16.

Vor der Operation.

Patient: P., 64 jähr. Kaufmann.

Krankheit: Branchiogenes Carcinom.
 Allgemeinzustand: befriedigend.

Blutentnahme: 31. 8. 04, 8 Vorm.
 Verarbeitung: 31. 8. 04, 1 Nachm.
 Completirendes Serum: 0,05 ccm Menschenserum.

31.8.04. S. 1,0 100
 0,5 200
 0,1 mehrere tausend Col.
 i. 1,0 }
 0,5 } ∞
 0,1 }
 r. 1,0 200
 0,5 500
 0,1 viele Tausende
 S.St.: steril.
 Aussaat: ∞
 M.M.St.: steril.
 M.S.B.: ∞

Besondere Bemerkungen über den Versuch:
 — —

Nach der Operation.

Allgemeine oder Localanästhesie: Chloroformnarkose 80 g.

Tag der Operation: 30. 8. 04.

Dauer der Operation: 2 Stunden.

Art der Operation: Exstirpation des Tumors.

Operateur: Dr. Bockenheimer.

Besonderheiten während der Operation:

A. carotis und V. jugularis müssen reseziert werden, da der Tumor in sie gewachsen. Verletzung des N. vagus, der genäht wird.

Blutentnahme: 31. 8. 04, 8 Vorm.

Verarbeitung: 31. 8. 04, 1 Nachm.

Completirendes Serum: 0,05 ccm Menschenserum.

1.9.05. S. 1,0 viele tausend Colonien
 0,5 ∞
 0,1 ∞
 i. 1,0 }
 0,5 } ∞
 0,1 }
 r. 1,0 }
 0,5 } ∞
 0,1 }
 S.St.: steril.
 Aussaat: ∞
 M.S.St.: steril.
 M.S.B.: ∞

Besondere Bemerkungen über den Versuch:
 Starke Herabsetzung der Bactericidie (N. vagus! s. oben).

Starke Herabsetzung des Amboceptor-
 gehaltes (r.). Patient kam ad exitum.

No. 17.

Vor der Operation.

Patient: Frau W., 68jähr. Witwe.

Krankheit: Struma maligna.

Allgemeinzustand: Kachexie.

Blutentnahme: 26. 8. 04. 8 Vorm.

Verarbeitung: 26. 8. 04. 1 Nachm.

Completirendes Serum: 0,05 ccm Menschen-
serum.27. 8. 04. S. 1,0 100
0,5 400
0,1 viele 1000 Colonieni. 1,0 }
0,5 } ∞
0,1 }r. 1,0 200
0,5 1000
0,1 ∞S.St.: steril
Aussaat: ∞
M.S.St.: steril
M.S.B.: ∞

Besondere Bemerkungen über den Versuch:

— —

Nach der Operation.

Allgemeine oder Localanästhesie: Sauer-
stoffchloroformnarkose 130 g.

Tag der Operation: 26. 8. 04.

Dauer der Operation: 1/2 Stunde.

Art der Operation: Exstirpation (retro-
sternaler Sitz).

Operateur: Dr. Bockenheimer.

Besonderheiten während der Operation: —

Blutentnahme: 27. 8. 04. 8 Vorm.

Verarbeitung: 27. 8. 04. 1 Nachm.

Completirendes Serum: 0,05 ccm Menschen-
serum.S. 1,0 200
0,5 mehrere tausend Colonien
0,1 ∞i. 1,0 }
0,5 } ∞
0,1 }r. 1,0 400
0,5 ∞
0,1 ∞S.St.: steril
Aussaat: ∞
M.S.St.: steril
M.S.B.: ∞Besondere Bemerkungen über den Versuch:
Keine Beeinflussung.

No. 18.

Vor der Operation.

Patient: W. E., 69jähr. Arbeiter.

Krankheit: Prostatahypertrophie.

Sectio alta bereits ausgeführt wegen
abgebrochenen Katheters in der Blase.Allgemeinzustand: Pat. hat in den letzten
Tagen viel Blut verloren.

Blutentnahme: 11. 8. 04. 8 Vorm.

Verarbeitung: 11. 8. 04. 1 Nachm.

Completirendes Serum: 0,05 ccm Menschen-
serum.12. 8. 04. S. 1,0 500
0,5 1000
0,1 viele Tausendi. 1,0 }
0,5 } ∞
0,1 }

Nach der Operation.

Allgemeine oder Localanästhesie: Chloro-
formnarkose 60 g.

Tag der Operation: 12. 8. 04.

Dauer der Operation: 1 3/4 Stunden.

Art der Operation: Prostatactomie.

Operateur: Dr. Bockenheimer.

Besonderheiten während der Operation:

Seitenlappen der Prostata von Klein-
apfelgrösse. Entfernung schwer, jedoch
ohne grossen Blutverlust möglich. Hintere
Blasenwand reisst ein.

Blutentnahme: 12. 8. 04. 1 Nachm.

Verarbeitung: 12. 8. 04. 4 Nachm.

Completirendes Serum: 0,05 ccm Menschen-
serum.14. 8. 04. S. 1,0 }
0,5 } ∞
0,1 }i. 1,0 }
0,5 } ∞
0,1 }

r. 1,0 800
 0,5 2000
 0,1 ∞

S.St.: steril
 Aussaat: ∞
 M.S.St.: steril.
 M.S.B.: ∞

Besondere Bemerkungen über den Versuch:
 Bactericidie bereits herabgesetzt.

r. 1,0 } ∞
 0,5 }
 0,1 }

S.St.: steril
 Aussaat: ∞
 M.S.St.: steril
 M.S.B.: ∞

Besondere Bemerkungen über den Versuch:
 Starke Herabsetzung der Bactericidie
 nach der Operation.

Patient ist kurz nach der Operation
 gestorben.

Auch der schon vor der Operation her-
 abgesetzte Amboceptorgehalt ist weiter
 gesunken (r).

No. 19.

Vor der Operation.

Patient: W., 61 jähr. Bauer.
 Krankheit: Carcinoma laryngis.
 Allgemeinzustand: Kachexie.

Blutentnahme: 26. 8. 04. 8 Vorm.
 Verarbeitung: 27. 8. 04. 1 Nachm.
 Completirendes Serum: 0,05 ccm Menschen-
 serum.

27.8.04. S. 1,0 30
 0,5 100
 0,1 viele Hundert
 i. 1,0 } ∞
 0,5 }
 0,1 }

r. 1,0 200
 0,5 500
 0,1 1000

S.St.: steril
 Aussaat: ∞
 M.S.St.: steril
 M.S.B.: ∞

Besondere Bemerkungen über den Versuch:
 — —.

Nach der Operation.

Allgemeine oder Localanästhesie: Chloro-
 formarkose 45 g.

Tag der Operation: 27. 8. 04.

Dauer der Operation: 1 Stunde.

Art der Operation: Totalexstirpation des
 Kehlkopfes.

Operateur: Dr. Bockenheimer.

Besonderheiten während der Operation
 geringe Blutung.

Blutentnahme: 28. 8. 04. 11 Vorm.

Verarbeitung: 29. 8. 04. 1 Nachm.

Completirendes Serum: 0,05 ccm Menschen-
 serum.

30.8.04. S. 1,0 viele Hundert
 0,5 —
 0,1 viele Tausend

i. 1,0 } ∞
 0,5 }
 0,1 }

r. 1,0 1000
 0,5 viele Tausend
 0,1 ∞

S.St.: steril
 Aussaat: ∞
 M.S.St.: steril
 M.S.B.: ∞

Besondere Bemerkungen über den Versuch:
 Geringe Herabsetzung der Bactericidie
 nach der Operation.

Stärkere Herabsetzung des Amboceptor-
 (r). Patient kam ad exitum.

No. 20.**Vor der Operation.**

Patient: K. F., 68 J., Militärinvalid.
 Krankheit: Papillom der hinteren Harnblasenwand. Blasenblutungen.
 Allgemeinzustand: Pat. ist durch die Blutverluste in ziemlich schwachem Zustande.

Blutentnahme: 12. 7. 04, 8 Vorm.
 Verarbeitung: 12. 7. 04, 1 Nachm.
 Completirendes Serum: 0,1 ccm Kaninchen-serum.

13. 7. 04. S. 1,0 200
 0,5 viele Tausend
 0,1 ∞
 i. 1,0 } ∞
 0,5 }
 0,1 }
 r. 1,0 400
 0,5 viele Tausend
 0,1 ∞
 S.St.: steril
 Aussaat: ∞
 K.S.St.: steril
 K.S.B. ∞

Besondere Bemerkungen über den Versuch:
 — —

Nach der Operation.

Allgemeine oder Localanästhesie: Chloroformnarkose 40 g.
 Tag der Operation: 12. 7. 04.
 Dauer der Operation: $\frac{5}{4}$ Stunde.
 Art der Operation: Sectio alta.
 Operateur: Privatdocent Dr. Borchardt.
 Besonderheiten während der Operation:
 Ziemlich starke Blutung der Blasenwand nach Entfernung des Tumors.
 Blutentnahme: 13. 7. 04, 8 Vorm.
 Verarbeitung: 13. 7. 04, 1 Nachm.
 Completirendes Serum: 0,1 ccm Kaninchen-serum.

14. 7. 04. S. 1,0 viele Tausend
 0,5 —
 0,1 ∞
 i. 1,0 } ∞
 0,5 }
 0,1 }
 r. 1,0 viele Tausend
 0,5 ∞
 0,1 ∞
 S.St.: steril
 Aussaat: ∞
 K.S.St.: steril
 K.S.B.: ∞

Besondere Bemerkungen über den Versuch:
 Starke Herabsetzung der Bactericidie.
 Starke Herabsetzung des Amboceptorgehalts (r.). Pat. war durch die Operation sehr geschwächt und eine Zeit lang schwer krank.

No. 21.**Vor der Operation.**

Patient: W. K., 46 J., Maurer.
 Krankheit: Tuberculosis urogenitalis. Harnröhren-Mastdarmfistel.
 Allgemeinzustand: Ziemlich schlechter Ernährungszustand. Tubercul. pulmonum.

Blutentnahme: 6. 8. 04, 8 Vorm.
 Verarbeitung: 6. 8. 04, 1 Nachm.
 Completirendes Serum: 0,05 ccm Menschen-serum.

7. 8. 04. S. 1,0 3
 0,5 50
 0,1 viele Hundert

Nach der Operation.

Allgemeine oder Localanästhesie: Chloroformnarkose 30 g.
 Tag der Operation: 8. 8. 04.
 Dauer der Operation: $\frac{1}{2}$ Stunde.
 Art der Operation: Urethrotomia externa. Sphincterotomie.
 Operateur: Dr. Bockenheimer.
 Besonderheiten während der Operation: —.
 Blutentnahme: 9. 8. 04, 8 Vorm.
 Verarbeitung: 9. 8. 04, 1 Nachm.
 Completirendes Serum: 0,05 ccm Menschen-serum.

10. 8. 04. S. 1,0 600
 0,5 1000
 0,1 ∞

i. 1,0 } ∞
 0,5 }
 0,1 }

r. 1,0 50
 0,5 100
 0,1 500

S.St.: steril
 Aussaat: ∞
 M.S.St.: steril
 M.S.B. ∞

Besondere Bemerkungen über den Versuch:
 — —.

i. 1,0 } ∞
 0,5 }
 0,1 }

r. 1,0 1000
 0,5 2000
 0,1 ∞

S.St.: steril
 Aussaat: ∞
 M.S.St.: steril
 M.S.B.: ∞

Besondere Bemerkungen über den Versuch:
 Eine geringe Beeinflussung der Bactericidie.
 Amboceptorgehalt stärker herabgesetzt (r.).

No. 22.

Vor der Operation.

Patient: F., R., 10 J., Schüler.
 Krankheit: Coxitis tuberculosa.
 Allgemeinzustand: schlecht genährter, anämischer Junge. Keine Allgemeintuberculose.

Blutentnahme: 9. 7. 04., 8 Vorm.
 Verarbeitung: 9. 7. 04., 1 1/2 Nachm.
 Completirendes Serum: 0,05 ccm Kaninchen-
 serum.

10. 7. 04. S. 1,0 steril
 0,5 100
 0,1 1000

i. 1,0 } ∞
 0,5 }
 0,1 }

r. 1,0 steril
 0,5 200
 0,1 1500

S.St.: steril
 Aussaat: ∞
 K.S.St.: steril
 K.S.B.: ∞

Besondere Bemerkungen über den Versuch: —.

Nach der Operation.

Allgemeine oder Localanästhesie: Chloroformnarkose 45 g.
 Tag der Operation: 9. 7. 04.
 Dauer der Operation: 3/4 Stunden.
 Art der Operation: Resectio coxae. Partielle Abmeisslung des Os ileum.
 Operateur: Dr. Bockenheimer.
 Besonderheiten während der Operation: P. sieht während der Operation sehr blass aus. Nach der Operation Kochsalzinfusionen.

Blutentnahme: 10. 7. 04., 12 Vorm.
 Verarbeitung: 11. 7. 04., 1 Nachm.
 Completirendes Serum: 0,05 ccm Kaninchen-
 serum.

12. 7. 04. S. 1,0 } ∞
 0,5 }
 0,1 }

i. 1,0 } ∞
 0,5 }
 0,1 }

r. 1,0 } ∞
 0,5 }
 0,1 }

S.St.: steril
 Aussaat: ∞
 K.S.St.: steril
 K.S.B.: ∞

Besondere Bemerkungen über den Versuch: Starke Beeinflussung der Bactericidie.
 Starke Herabsetzung des Amboceptors.

No. 23.

Vor der Operation.

Patient: V., A., 27 J., Postbote.
 Krankheit: Coxitis tuberculosa sinistra.
 Spina bifida.
 Allgemeinzustand: Elender, schlecht genährter Patient.

Blutentnahme: 16. 7. 04, 8 Vorm.
 Verarbeitung: 16. 7. 04, 1 Nachm.

Completirendes Serum: 0,2 ccm Kaninchen-serum.

17. 7. 04. S. 1,0 100
 0,5 200
 0,1 1000

i. 1,0 }
 0,5 } ∞
 0,1 }

r. 1,0 } 200
 0,5 } 500
 0,1 } 2000

S.St.: steril
 Aussaat: ∞
 K.S.St.: steril
 K.S.B.: ∞

Besondere Bemerkungen über den Versuch: —

Nach der Operation.

Allgemeine oder Localanästhesie: Chloroformnarkose 55 g.

Tag der Operation: 21. 7. 04.

Dauer der Operation: 1 Stunde.

Art der Operation: Resectio coxae.

Operateur: Excellenz v. Bergmann.

Besonderheiten während der Operation: —

Blutentnahme: 22. 7. 04, 8 Vorm.

Verarbeitung: 22. 7. 04, 1 Nachm.

Completirendes Serum: 0,2 ccm Kaninchen-serum.

23. 7. 04. S. 1,0 1000
 0,5 mehrere 1000
 0,1 ∞

i. 1,0 }
 0,5 } ∞
 0,1 }

r. 1,0 viele 1000
 0,5 ∞
 0,1 ∞

S.St.: steril
 Aussaat: ∞
 K.S.St.: steril
 K.S.D.: ∞.

Besondere Bemerkungen über den Versuch: Herabsetzung der Bactericidie.
 Starke Herabsetzung des Amboceptor-gehalts (r.).

No. 24.

Vor der Operation.

Patient: Sch., W., 42 J., Schlächter.
 Krankheit: Senkungsabscess der r. Hüfte.
 Allgemeinzustand: Pat. ist sehr heruntergekommen.

Blutentnahme: 5. 6. 04, 8 Vorm.

Verarbeitung: 5. 6. 04, 1 Nachm.

Completirendes Serum: 0,05 ccm Kaninchen-serum.

6. 6. 04. S. 1,0 500
 0,5 1000
 0,1 viele Tausend

Nach der Operation.

Allgemeine oder Localanästhesie: Sauerstoff-Chloroform-Narkose, 10 g Chloroform.

Tag der Operation: 7. 6. 04.

Dauer der Operation: 10 Minuten.

Art der Operation: Eröffnung d. Abscesses.

Operateur: Excellenz v. Bergmann.

Besonderheiten während der Operation

P. ist von der Operation so schwach, dass er Kochsalzinfusionen bekommt.

Nach der Operation starker Collaps.

Blutentnahme: 7. 6. 04, Abend 7 Uhr in der Agone.

Verarbeitung: 8. 6. 04, Nachm. 1 Uhr.

Completirendes Serum: 0,05 ccm Kaninchen-serum.

9. 6. 04. S. 1,0 viele Tausend
 0,5 ∞
 0,1 ∞

i. 1,0 }
 0,5 } ∞
 0,1 }
 r. 1,0 600
 0,5 1200
 0,1 ∞
 S.St.: steril
 Aussaat: ∞
 K.S.St.: steril
 K.S.B.: ∞

i. 1,0 }
 0,5 } ∞
 0,1 }
 r. 1,0 }
 0,5 } ∞
 0,1 }
 S.St.: steril
 Aussaat: ∞
 K.S.St.: steril
 K.S.B.: ∞

Besondere Bemerkungen über den Versuch:
 Bacterioidie herabgesetzt.

Besondere Bemerkungen über den Versuch:
 Starke Herabsetzung der Bacterioidie.

Vergleich mit der Tabelle vor der Operation:
 Der schon vor der Operation verminderte Amboceptorgehalt sinkt nach der Operation beträchtlich. Pat. kommt ad exitum.

No. 25.

Vor der Operation.

Patient: Sch., P., 11 J., Schüler.
 Krankheit: Centrales Sarkom des l. Oberschenkels.
 Allgemeinzustand: Leicht kachektischer Zustand.

Blutentnahme: 13. 7. 04, 8 Vorm.
 Verarbeitung: 13. 8. 04, 1 Nachm.
 Completirendes Serum: 0,1 ccm Menschenserum.

14. 8. 04. S. 1,0 100
 0,5 mehrere Hundert
 0,1 mehrere Tausend

i. 1,0 }
 0,5 } ∞
 0,1 }
 r. 1,0 200
 0,5 800
 0,1 ∞
 S.St.: steril
 Aussaat: ∞
 M.S.St.: steril
 M.S.B.: ∞

Besondere Bemerkungen über den Versuch: — —

Nach der Operation.

Allgemeine oder Localanästhesie: Sauerstoff-Aether-Chloroform 10 g (Roth-Dräger-Apparat 35,0.
 Tag der Operation: 17. 8. 04.
 Dauer der Operation: 32 Minuten.
 Art der Operation: Hohe Oberschenkelamputation. Exarticulation im Hüftgelenk.
 Operateur: Dr. Bockenheimer.
 Besonderheiten während der Operation: —

Blutentnahme: 18. 8. 04, 8 Vorm.
 Verarbeitung: 18. 8. 04, 1 Nachm.
 Completirendes Serum: 0,1 ccm Menschenserum.

19. 8. 04. S. 1,0 steril
 0,5 Hunderte
 0,1 Tausende

i. 1,0 }
 0,5 } ∞
 0,1 }
 r. 1,0 steril
 0,5 600
 0,1 viele Tausend
 S.St.: steril
 Aussaat: ∞
 M.S.St.: steril
 M.S.B.: ∞

Besondere Bemerkungen über den Versuch: Keine Beeinflussung.

No. 26.**Vor der Operation.**

Patient: H., 42 J., Gerichtsvollzieher.
 Krankheit: Hernia inguinalis incarcerata.
 Allgemeinzustand: Erbrechen. Collaps.
 Myocarditis; Cor adiposum.

Blutentnahme: 26. 8. 04., 8 Vorm.
 Verarbeitung: 27. 8. 04., 1 Nachm.
 Completirendes Serum: 0,05 ccm Menschen-
 serum.

28. 8. 04. S. 1,0 600
 0,5 800
 0,1 ∞
 i. 1,0 } ∞
 0,5 }
 0,1 }
 r. 1,0 1000
 0,5 2000
 0,1 ∞

S.St.: steril
 Aussaat: ∞
 M.S.St.: steril
 M.S.B. ∞

Besondere Bemerkungen über den Versuch:
 Herabsetzung der Bactericidie wohl auf
 den durch die Einklemmung entstehen-
 den Shok zurückzuführen. Ebenso ist
 der Amboceptorgehalt vermindert.

Nach der Operation.

Allgemeine oder Localanästhesie: Lumbal-
 anästhesie n. Tuffier (Dr. Bocken-
 heimer).

Tag der Operation: 27. 8. 04.
 Dauer der Operation: 1 Stunde.
 Art der Operation: Radicaloperation n.
 Bassini.

Operateur: Dr. Engelmann.
 Besonderheiten während der Operation: Ab-
 geklemmtes Netz wird abgetragen. Darm
 kann reponirt werden.

Blutentnahme: 28. 8. 04., 9 Vorm.
 Verarbeitung: 29. 8. 04., 1 Nachm.
 Completirendes Serum: 0,05 ccm Menschen-
 serum.

30. 8. 04. S. 1,0 steril
 0,5 steril
 0,1 1000
 i. 1,0 } ∞
 0,5 }
 0,1 }
 r. 1,0 steril
 0,5 100
 0,1 2000

S.St.: steril
 Aussaat: ∞
 M.S.St.: steril
 M.S.B.: ∞

Besondere Bemerkungen über den Versuch:
 Keine Herabsetzung der Bactericidie
 mehr vorhanden, da Shok beseitigt.
 Vergleich mit der Tabelle vor der Ope-
 ration: Amboceptorgehalt wieder nor-
 mal. Pat. ist später in Folge seiner
 Myocarditis ad exitum gekommen.

No. 27.**Vor der Operation.**

Patient: L. H., 27 J., Commis.
 Krankheit: Hernia inguinalis.
 Allgemeinzustand: Gut.

Blutentnahme: 30. 5. 04., 8 Vorm.
 Verarbeitung: 30. 5. 04., 1 Nachm.
 Completirendes Serum: 0,1 ccm Kaninchen-
 serum.

31. 5. 04. S. 1,0 steril
 0,5 10
 0,1 100

Nach der Operation.

Allgemeine oder Localanästhesie: Chloro-
 formnarkose 30 g.

Tag der Operation: 3. 6. 04.
 Dauer der Operation: 20 Minuten.
 Art der Operation: Radicaloperation nach
 Bassini.

Operateur: Excellenz v. Bergmann.
 Besonderheiten während der Operation: —.
 Blutentnahme: 4. 6. 04., 8 Vorm.
 Verarbeitung: 4. 6. 04., 1 Nachm.
 Completirendes Serum: 0,1 ccm Kaninchen-
 serum.

5. 6. 04. S. 1,0 10
 0,5 250
 0,1 viele Tausend

<p>i. 1,0 } ∞ 0,5 } 0,1 }</p> <p>r. 1,0 steril 0,5 100 0,1 500</p> <p>S.St.: steril Aussaat: ∞ K.S.St.: steril K.S.B.: ∞</p> <p>Besondere Bemerkungen über den Versuch: — —.</p>	<p>i. 1,0 } ∞ 0,5 } 0,1 }</p> <p>r. 1,0 100 0,5 500 0,1 ∞</p> <p>S.St.: steril Aussaat: ∞ K.S.St.: steril K.S.B.: ∞</p> <p>Besondere Bemerkungen über den Versuch: Keine Beeinflussung.</p>
--	---

No. 28.

<p>Vor der Operation. Patient: P., 29 J., Hausdiener. Krankheit: Hernia inguinalis. Allgemeinzustand: Gut.</p> <p>Blutentnahme: 2. 9. 04., 8 Vorm. Verarbeitung: 3. 9. 04., 1 Nachm. Completirendes Serum: 0,05 ccm Menschen- serum.</p> <p>4. 9. 04. S. 1,0 20 0,5 50 0,1 500</p> <p>i. 1,0 } ∞ 0,5 } 0,1 }</p> <p>r. 1,0 50 0,5 100 0,1 1000</p> <p>S.St.: steril Aussaat: ∞ M.S.St. steril M.S.B.: ∞</p> <p>Besondere Bemerkungen über den Versuch: — —.</p>	<p>Nach der Operation. Allgemeine oder Localanästhesie: Chloro- formnarkose 45 g. Tag der Operation: 2. 9. 04. Dauer der Operation: $\frac{3}{4}$ Stunde. Art der Operation: Radicaloperation nach Bassini. Operateur: Dr. Jäger. Besonderheiten während der Operation: —. Blutentnahme: 3. 9. 04., 8 Vorm. Verarbeitung: 3. 9. 04., 1 Nachm. Completirendes Serum: 0,05 ccm Menschen- serum.</p> <p>4. 9. 04. S. 1,0 steril 0,5 steril 0,1 500</p> <p>i. 1,0 } ∞ 0,5 } 0,1 }</p> <p>r. 1,0 steril 0,5 50 0,1 1000</p> <p>S.St.: steril Aussaat: ∞ M.S.St.: steril M.S.B.: ∞</p> <p>Besondere Bemerkungen über den Versuch: Keine Beeinflussung.</p>
--	--

No. 29.

<p>Vor der Operation. Patient: N., 44 J., Gärtner. Krankheit: Hernia inguinalis. Allgemeinzustand: Emphysebronchitis.</p>	<p>Nach der Operation. Allgemeine oder Localanästhesie: Lumbal- anästhesie nach Tuffier. Tag der Operation: 6. 9. 04. Dauer der Operation: 1 $\frac{1}{2}$ Stunde.</p>
---	--

Blutentnahme: 6. 9. 04, 8 Vorm.
 Verarbeitung: 6. 9. 04, 1 Nachm.
 Completirendes Serum: 0,1 ccm Menschen-
 serum.

7. 9. 04. S. 1,0 5
 0,5 50
 0,1 100

i. 1,0 } ∞
 0,5 }
 0,1 }

r. 1,0 30
 0,5 100
 0,1 500

S.St.: steril
 Aussaat: ∞
 M.S.St.: steril
 M.S.B.: ∞

Besondere Bemerkungen über den Versuch:
 — —

Art der Operation: Radicaloperation nach
 Bassini.

Operateur: Dr. Schöne.

Besonderheiten während der Operation:
 Reposition der Därme schwer.

Blutentnahme: 7. 9. 04, 8 Vorm.

Verarbeitung: 7. 9. 04, 1 Nachm.

Completirendes Serum: 0,1 ccm Menschen-
 serum.

8. 9. 04. S. 1,0 5
 0,5 1000
 0,1 ∞

i. 1,0 } ∞
 0,5 }
 0,1 }

r. 1,0 100
 0,5 1500
 0,1 ∞

S.St.: steril
 Aussaat: ∞
 M.S.St.: steril
 M.S.B.: ∞

Besondere Bemerkungen über den Versuch:
 Keine Beeinflussung.

No. 30.

Vor der Operation.

Patient: St., 34 J., Arbeiter.
 Krankheit: Hernia inguinalis reponibilis.
 Allgemeinbestand: Gut

Blutentnahme: 26. 7. 04, 8 Vorm.
 Verarbeitung: 26. 7. 04, 1 Nachm.
 Completirendes Serum: 0,05 ccm Menschen-
 serum.

27. 7. 04. S. 1,0 steril
 0,5 1000
 0,1 —

i. 1,0 } ∞
 0,5 }
 0,1 }

r. 1,0 steril
 0,5 1000
 0,1 ∞

S.St.: steril
 Aussaat: ∞
 M.S.St.: steril
 M.S.B.: ∞

Nach der Operation.

Allgemeine oder Localanästhesie: Chloro-
 formnarkose 35 g.

Tag der Operation: 26. 7. 04.

Dauer der Operation: 1/2 Stunde.

Art der Operation: Radical-Operation nach
 Bassini.

Operateur: Dr. Bockenheimer.

Besonderheiten während der Operation: —

Blutentnahme: 27. 7. 04, 8 Vorm.

Verarbeitung: 27. 7. 04, 1 Nachm.

Completirendes Serum: 0,05 ccm Menschen-
 serum.

28. 7. 04. S. 1,0 5
 0,5 mehrere Tausend
 0,1 ∞

i. 1,0 } ∞
 0,5 }
 0,1 }

r. 1,0 50
 0,5 ∞
 0,1 ∞

S.St.: steril
 Aussaat: ∞
 M.S.St.: steril
 M.S.B.: ∞

Besondere Bemerkungen über den Versuch: — — .
 Besondere Bemerkungen über den Versuch:
 Keine Beeinflussung der Bactericidie.
 Vergleich mit der Tabelle vor der Operation:
 Geringe Herabsetzung des Amboceptorgehaltes (r).

No. 31.

Vor der Operation.

Patient: Sch., 53 J., Bäcker.
 Krankheit: Hernia ing. reponibilis.
 Allgemeinzustand: Gut.

Blutentnahme: 8. 7. 04., 8 Vorm.
 Verarbeitung: 8. 7. 04., 1 Nachm.
 Completirendes Serum: 0,1 ccm Kaninchen-
 serum.

9. 7. 04. S. 1,0 Hunderte
 0,5 Tausende
 0,1 ∞
 i. 1,0 } ∞
 0,5 }
 0,1 }
 r. 1,0 800
 0,5 mehrere Tausend
 0,1 ∞
 S.St.: steril
 Aussaat: ∞
 K.S.St.: steril
 K.S.B.: ∞

Besondere Bemerkungen über den Versuch:
 — — .

Nach der Operation.

Allgemeine oder Localanästhesie: Chloro-
 formnarkose 80 g.
 Tag der Operation: 9. 7. 04.
 Dauer der Operation: 1³/₄ Stunde.
 Art der Operation: Radical-Operation nach
 Bassini.
 Operateur: Dr. Jäger.
 Besonderheiten während der Operation: — .
 Blutentnahme: 10. 7. 04., 8 Vorm.
 Verarbeitung: 10. 7. 04., 1 Nachm.
 Completirendes Serum: 0,1 ccm Kaninchen-
 serum.

11. 7. 04. S. 1,0 viele Tausende
 0,5 ∞
 0,1 ∞
 i. 1,0 } ∞
 0,5 }
 0,1 }
 r. 1,0 } ∞
 0,5 }
 0,1 }
 S.St.: steril
 Aussaat: ∞
 K.S.St.: steril
 K.S.B.: ∞

Besondere Bemerkungen über den Versuch:
 Starke Herabsetzung der Bactericidie.
 Vergleich mit der Tabelle vor der Operation:
 Starke Herabsetzung des Amboceptorgehaltes (r).

No. 32.

Vor der Operation.

Patient: K. P., 35 J., Schlosser.
 Krankheit: Hernia inguinalis irreponibilis.
 Allgemeinzustand: Gut.

Blutentnahme: 6. 7. 04., 8 Vorm.
 Verarbeitung: 6. 7. 04., 1 Nachm.
 Completirendes Serum: 0,2 ccm Kaninchen-
 serum.

Nach der Operation.

Allgemeine oder Localanästhesie: Ohloro-
 formnarkose 35 g.
 Tag der Operation: 6. 7. 04.
 Dauer der Operation: 21 Minuten.
 Art der Operation: Radical-Operation nach
 Bassini.
 Operateur: Dr. Bockenheimer.
 Besonderheiten während der Operation:
 keine.
 Blutentnahme: 7. 7. 04., 8 Vorm.
 Verarbeitung: 7. 7. 04., 1 Nachm.
 Completirendes Serum: 0,2 ccm Kaninchen-
 serum.

7. 7. 04. S. 1,0 200

0,5 —

0,1 ∞

i. 1,0 }
0,5 } ∞
0,1 }

r. 1,0 300

0,5 500

0,1 ∞

S.St.: steril

Aussaat: ∞

K.S.St.: steril

K.S.B.: —

Besondere Bemerkungen über den Versuch:

— —.

8. 7. 04. S. 1,0 steril

0,5 200

0,5 viele Tausende

i. 1,0 }
0,5 } ∞
0,1 }

r. 1,0 20

0,5 500

0,1 ∞

S.St.: steril

Aussaat: ∞

K.S.St.: steril

K.S.B.: ∞

Besondere Bemerkungen über den Versuch:

Keine Beeinflussung.

No. 33.

Vor der Operation.

Patient: E. R., 50 J., Schuhmacher.

Krankheit: Hydrocele testis.

Allgemeinzustand: —.

Blutentnahme: 2. 6. 04., 8 Vorm.

Verarbeitung: 2. 6. 04., 1 Nachm.

Completirendes Serum: 0,1 ccm Kaninchen-
serum.

3. 6. 04. S. 1,0 10

0,5 70

0,1 1000

i. 1,0 }
0,5 } ∞
0,1 }

r. 1,0 50

0,5 200

0,1 2000

S.St.: steril

Aussaat: ∞

K.S.St.: steril

K.S.B.: ∞

Besondere Bemerkungen über den Versuch:

— —.

Nach der Operation.

Allgemeine oder Localanästhesie: Local-
anästhesie nach Reclus.

Tag der Operation: 2. 6. 04.

Dauer der Operation: 15 Minuten.

Art der Operation: Radicaloperation nach
v. Bergmann.

Operateur: Dr. Bockenheimer.

Besonderheiten während der Operation: —.

Blutentnahme: 3. 6. 04., 8 Vorm.

Verarbeitung: 3. 6. 04., 1 Nachm.

Completirendes Serum: 0,1 ccm Kaninchen-
serum.

4. 6. 04. S. 1,0 20

0,5 100

0,1 1000

i. 1,0 }
0,5 } ∞
0,1 }

r. 1,0 100

0,5 300

0,1 2500

S.St.: steril

Aussaat: ∞

K.S.St.: steril

K.S.B.: ∞

Besondere Bemerkungen über den Versuch:

Keine Beeinflussung.

No. 34.

Vor der Operation.

Patient: P., 64jähr. Schneider.

Krankheit: Sarkometastasen der Hals-
drüsen.

Nach der Operation.

Allgemeine oder Localanästhesie: Chloro-
formnarkose 10 g.

Tag der Operation: 7. 6. 04. 8 Vorm.

Allgemeinzustand: Kachexie, Asphyxie.

Blutentnahme: 7. 6. 04. 8 Vorm.

Verarbeitung: 7. 6. 04. 1 Nachm.

Completirendes Serum: 0,1 ccm Kaninchen-
serum.

8. 6. 04. S. 1,0 1000
0,5 viele Tausend
0,1 ∞
i. 1,0 } ∞
0,5 }
0,1 }
r. 1,0 2000
0,5 viele Tausend
0,1 ∞
S.St. steril
Aussaat: ∞
K.S.St.: steril
K.S.B.: ∞

Besondere Bemerkungen über den Versuch:
Die Bactericidie ist herabgesetzt (hoch-
gradige Asphyxie). Amboceptorgehalt
ebenfalls stark vermindert.

Dauer der Operation: 5 Minuten.

Art der Operation: Tracheotomia sup.

Operateur: Excellenz v. Bergmann.

Besonderheiten während der Operation: —

Blutentnahme: 8. 6. 04. 8 Vorm.

Verarbeitung: 8. 6. 04. 1 Nachm.

Completirendes Serum: 0,1 ccm Kaninchen-
serum.

9. 6. 04. S. 1,0 30
0,5 200
0,1 2000
i. 1,0 } ∞
0,5 }
0,1 }
r. 1,0 50
0,5 300
0,1 2000
S.St.: steril
Aussaat: ∞
K.S.St.: steril
K.S.B.: ∞

Besondere Bemerkungen über den Versuch:
Die Bactericidie ist wieder normal, was
wohl dadurch zu erklären ist, dass die
Asphyxie durch die Operation beseitigt
wurde. Ebenso ist der Amboceptorgehalt
wieder normal (r).

No. 35.

Vor der Operation.

Patient: P., 40jähr. Tänzer.

Krankheit: Carcinoma laryngis.

Allgemeinzustand: Kachexie, Asphyxie.

Blutentnahme: 2. 9. 04. 8 Vorm.

Verarbeitung: 3. 9. 04. 1 Nachm.

Completirendes Serum: 0,05 ccm Menschen-
serum.

4. 9. 05. S 1,0 600
0,5 1000
0,1 3000
i. 1,0 } ∞
0,5 }
0,1 }
r. 1,0 1000
0,5 7000
0,5 6000

Nach der Operation.

Allgemeine oder Localanästhesie: Chloro-
form 15 g.

Tag der Operation: 2. 9. 04.

Dauer der Operation: 10 Minuten.

Art der Operation: Tracheotomia superior.

Operateur: Dr. Engelmann.

Besonderheiten während der Operation: —

Blutentnahme: 3. 9. 04. 8 Vorm.

Verarbeitung: 4. 9. 04. 1 Nachm.

Completirendes Serum: 0,05 ccm Menschen-
serum.

S. 1,0 100
0,5 200
0,1 1000
i. 1,0 } ∞
0,5 }
0,1 }
r. 1,0 200
0,5 500
0,1 2000

S.St.: steril
 Aussaat: ∞
 M.S.St.: steril
 M.S.B.: ∞

Besond. Bemerkungen über d. Versuch: Die Bactericidie ist herabgesetzt (Asphyxie). Amboceptorgehalt herabgesetzt.

S.St.: steril
 Aussaat: ∞
 M.S.St.: steril
 M.S.B.: ∞

Besondere Bemerkungen über den Versuch: Die Bactericidie ist wieder normal (Verschwinden der Asphyxie nach der Operation). Amboceptorgehalt (r) grösser wie vor der Operation.

No. 36.

Vor der Operation.

Patient: G. R., 65jähr. Bureaugehilfe.
 Krankheit: Tuberculosis linguae.
 Allgemeinzustand: gut.

Blutentnahme: 28. 7. 04. 8 Vorm.
 Verarbeitung: 28. 7. 04. 2 Nachm.
 Completirendes Serum: 0,05 ccm Menschenserum.

29. 7. 04. S. 1,0 1
 0,5 5
 0,1 1000

i. 1,0 } ∞
 0,5 }
 0,1 }

r. 1,0 steril
 0,5 50
 0,1 1500

S.St.: steril
 Aussaat: ∞
 M.S.St.: steril
 M.S.B.: ∞

Besondere Bemerkungen über den Versuch:
 — —.

Nach der Operation.

Allgemeine oder Localanästhesie: Chloroformnarkose 75 g.

Tag der Operation: 3. 8. 04.

Dauer der Operation: 1 Stunde.

Art der Operation: doppelseitige Wangenspaltung. Excisio linguae.

Operateur: Dr. Bockenheimer.

Besonderheiten während der Operation: —

Blutentnahme: 4. 8. 04. 8 Vorm.

Verarbeitung: 4. 8. 04. 2 Nachm.

Completirendes Serum: 0,05 ccm Menschenserum.

S. 1,0 2
 0,5 30
 0,1 viele Tausend

i. 1,0 } ∞
 0,5 }
 0,1 }

r. 1,0 50
 0,5 100
 0,1 viele Tausend

S.St.: steril
 Aussaat: ∞
 M.S.St.: steril
 M.S.B.: ∞

Besondere Bemerkungen über den Versuch:
 Keine Becinflussung.

No. 37.

Vor der Operation.

Patient: R. K.: 27jähr. Anstreicher.
 Krankheit: Tuberculöser Drüsenabscess am Hals.
 Allgemeinzustand: —.

Nach der Operation.

Allgemeine oder Localanästhesie: Cocain-Adrenalinanästhesie n. Braun.

Tag der Operation: 10. 6. 04.

Dauer der Operation: 5 Minuten.

Art der Operation: Exstirpation der Drüsen.

Operateur: Dr. Bockenheimer.

Besonderheiten während der Operation: —

Blutentnahme: 1. 6. 04. 8 Vorm.
 Verarbeitung: 1. 6. 04. 1 Nachm.
 Completirendes Serum: 0,1 ccm Kaninchen-
 serum.

2. 6. 04. S. 1,0 150
 0,5 250
 0,1 viele Tausend

i. 1,0 }
 0,5 } ∞
 0,1 }

r. 1,0 300
 0,5 600
 0,1 ∞

S.St.: steril
 Aussaat: ∞
 K.S.St.: steril
 K.S.B.: ∞

Besondere Bemerkungen über den Versuch:
 — —

Blutentnahme: 11. 6. 04. 8 Vorm.
 Verarbeitung: 11. 6. 04. 1 Nachm.
 Completirendes Serum: 0,1 ccm Kaninchen-
 serum.

12. 6. 04. S. 1,0 200
 0,5 500
 0,1 viele Tausend

i. 1,0 }
 0,5 } ∞
 0,1 }

r. 1,0 500
 0,5 1000
 0,1 ∞

S.St.: steril
 Aussaat: ∞
 K.S.St.: steril
 K.S.B.: ∞

Besondere Bemerkungen über den Versuch:
 Keine Beeinflussung.

No. 33.

Vor der Operation.

Patient: Sch., 31 J., Schneider.
 Krankheit: Cavernoma colli.
 Allgemeinzustand: Aeusserst anämischer
 Mann.

Blutentnahme: 5. 8. 04. 8 Vorm.
 Verarbeitung: 5. 8. 04. 1 Nachm.
 Completirendes Serum: 0,05 ccm Menschen-
 serum.

6. 8. 04. S. 1,0 100
 0,5 viele Hundert
 0,1 viele Tausend

i. 1,0 }
 0,5 } ∞
 0,1 }

r. 1,0 200
 0,5 1000
 0,1 ∞

S.St.: steril
 Aussaat: ∞
 M.S.St.: steril
 M.S.B.: ∞

Besondere Bemerkungen über den Ver-
 such: — —

Nach der Operation.

Allgemeine oder Localanästhesie: Chloro-
 formnarkose 30 g.
 Tag der Operation: 9. 8. 04.
 Dauer der Operation: 25 Minuten.
 Art der Operation: Exstirpation der Ge-
 schwulst.

Operateur: Dr. Bockenheimer.
 Besonderheiten während der Operation: —.

Blutentnahme: 10. 8. 04. 8 Vorm.
 Verarbeitung: 10. 8. 04. 1 Nachm.
 Completirendes Serum: 0,05 ccm Menschen-
 serum.

11. 8. 04. S. 1,0 3
 0,5 500
 0,1 viele Tausend

i. 1,0 }
 0,5 } ∞
 0,1 }

r. 1,0 50
 0,5 800
 0,1 ∞

S.St.: steril
 Aussaat: ∞
 M.S.St.: steril
 M.S.B.: ∞

Besondere Bemerkungen über den Ver-
 such: Keine Beeinflussung.

No. 39.**Vor der Operation.**

Patient: W., F., 33 J., Arbeiter.
 Krankheit: Lymphadenitis tuberculosacolli.
 Varicen d. Unterschenkels.
 Allgemeinzustand: —.

Blutentnahme: 1. 6. 04., 8 Vorm.
 Verarbeitung: 1. 6. 04., 1 Nachm.
 Completirendes Serum: 0,1 ccm Kaninchen-
 serum.

2. 6. 04. S. 1,0 steril
 0,5 250
 0,1 ∞
 i. 1,0 } ∞
 0,5 }
 0,1 }
 r. 1,0 steril
 0,5 300
 0,1 viele Tausend
 S.St.: steril
 Aussaat: ∞
 K.S.St.: steril
 K.S.B.: ∞

Besondere Bemerkungen über den Ver-
 such: — —.

Nach der Operation.

Allgemeine oder Localanästhesie nach
 Hackenbruch.
 Tag der Operation: 9. 6. 04.
 Dauer der Operation: 10 Minuten.
 Art der Operation: Unterbindung der
 Vena saphena magna.
 Operateur: Dr. Bockenheimer.
 Besonderheiten während der Operation: —.
 Blutentnahme: 10. 6. 04., 8 Vorm.
 Verarbeitung: 10. 6. 04., 1 Nachm.
 Completirendes Serum: 0,1 ccm Kaninchen-
 serum.

11. 6. 04. S. 1,0 400
 0,5 2000
 0,1 ∞
 i. 1,0 } ∞
 0,5 }
 0,1 }
 r. 1,0 500
 0,5 3000
 0,1 ∞
 S.St.: steril
 Aussaat: ∞
 K.S.St.: steril
 K.S.B.: ∞

Besondere Bemerkungen über den Ver-
 such: Deutliche, aber geringe Beein-
 flussung der Bacterieidie.
 Geringe Herabsetzung des Ambo-
 ceptorgehaltes (?).

No. 40.**Vor der Operation.**

Patient: E., W., 69 J., Eigentümer.
 Krankheit: Prostatahypertrophie, Abge-
 brochener Katheter in der Blase.
 Allgemeinzustand: mittlerer Ernährungs-
 zustand, Arteriosklerose.

Blutentnahme: 1. 8. 04., 8 Vorm.
 Verarbeitung: 1. 8. 04., 1 Nachm.
 Completirendes Serum: 0,05 ccm Menschen-
 serum.

2. 8. 04. S. 1,0 10
 0,5 100
 0,1 1000
 i. 1,0 } ∞
 0,5 }
 0,1 }

Nach der Operation.

Allgemeine oder Localanästhesie: Lumbal-
 anästhesie nach Tuffier.
 Tag der Operation: 3. 8. 04.
 Dauer der Operation: ½ Stunde.
 Art der Operation: Sectio alta.
 Operateur: Dr. Bockenheimer.
 Besonderheiten während der Operation: —.
 Blutentnahme: 4. 8. 04., 8 Vorm.
 Verarbeitung: 4. 8. 04., 1 Nachm.
 Completirendes Serum: 0,05 ccm Menschen-
 serum.

5. 8. 04. S. 1,0 steril
 0,5 100
 0,1 viele Tausend
 i. 1,0 } ∞
 0,5 }
 0,1 }

Beeinflussung d. Coli-Bactericidie d. Menschenserums durch chir. Operat. 163

r. 1,0 } 50
 0,5 } 200
 0,1 } viele Tausend
 S.St.: steril
 Aussaat: ∞
 M.S.St.: steril
 M.S.B.: ∞

Besondere Bemerkungen über den Versuch: — —.

r. 1,0 steril
 0,5 300
 0,1 ∞
 S.St.: steril
 Aussaat: ∞
 M.S.St.: steril
 M.S.B.: ∞

Besondere Bemerkungen über den Versuch: Keine Beeinflussung.

No. 41.

Vor der Operation.

Patient: Sch., O., 53 J., Sattler.
 Krankheit: Carcinomdrüsen a. Hals, Recidiv.
 Allgemeinzustand: mittlerer Ernährungszustand.

Blutentnahme: 8. 7. 04, 8 Vorm.
 Verarbeitung: 8. 7. 04, 1 Nachm.
 Completirendes Serum: 0,1 ccm Kaninchen-serum.

9. 7. 04. S. 1,0 steril
 0,5 steril
 0,1 1000
 i. 1,0 } ∞
 0,5 }
 0,1 }
 r. 1,0 steril
 0,5 50
 0,1 1500
 S.St.: steril
 Aussaat: ∞
 K.S.St.: steril
 K.S.B.: ∞

Besondere Bemerkungen über den Versuch: — —.

Nach der Operation.

Allgemeine oder Localanästhesie: Chloroformnarkose 20 g.
 Tag der Operation: 9. 7. 04.
 Dauer der Operation: 1/4 Stunde.
 Art der Operation: Auskratzung der inoperablen Drüsen.
 Operateur: Dr. Bockenheimer.
 Besonderheiten während der Operation: —.
 Blutentnahme: 10. 7. 04, 8 Vorm.
 Verarbeitung: 10. 7. 04, 1 Nachm.
 Completirendes Serum: 0,1 ccm Kaninchen-serum.

11. 7. 04. S. 1,0 200
 0,5 steril
 0,1 2000
 i. 1,0 } ∞
 0,5 }
 0,1 }
 r. 1,0 steril
 0,5 200
 0,1 3000
 S.St.: steril
 Aussaat: ∞
 K.S.St.: steril
 K.S.B.: ∞

Besondere Bemerkungen über den Versuch: Keine Beeinflussung.

No. 42.

Vor der Operation.

Patient: D., 61 J., Gärtner.
 Krankheit: Angiosarkom, Recidiv am rechten Ohr.
 Allgemeinzustand: Mittlerer Ernährungszustand.

Nach der Operation.

Allgemeine oder Localanästhesie: Chloroformnarkose 20 g.
 Tag der Operation: 11. 8. 04.
 Dauer der Operation: 1/4 Stunde.
 Art der Operation: Extirpation.
 Operateur: Dr. Bockenheimer.
 Besonderheiten während der Operation: —

Blutentnahme: 11. 8. 04. 8 Vorm.
 Verarbeitung: 11. 8. 04. 1 Nachm.
 Completirendes Serum: 0,05 ccm Menschen-
 serum.

12. 8. 04. S. 1,0 1000

0,5 100

0,1 ∞

i. 1,0 } ∞
 0,5 }
 0,1 }

r. 1,0 steril

0,5 300

0,1 ∞

S.St.: steril

Aussaat: ∞

M.S.St.: steril

M.S.B.: ∞

Besondere Bemerkungen über den Versuch:

— —

Blutentnahme: 12. 8. 04. 8 Vorm.
 Verarbeitung: 12. 8. 04. 1 Nachm.

Completirendes Serum: 0,05 ccm Menschen-
 serum.

S. 1,0 steril

0,5 300

0,1 mehrere Tausend

i. 1,0 } ∞
 0,5 }
 0,1 }

r. 1,0 steril

0,5 500

0,1 ∞

S.St.: steril

Aussaat: ∞

M.S.St.: steril

M.S.B.: ∞

Besondere Bemerkungen über den Versuch:

Keine Beeinflussung.

No. 43.

Vor der Operation.

Patient: B., 61 J., Schutzmann.
 Carcinoma labii inferioris im Mai exstirpirt.
 Drüsenrecidiv.
 Allgemeinzustand: mässig kräftig.

Blutentnahme: 5. 9. 04. 8 Vorm.

Verarbeitung: 5. 9. 04. 1 Nachm.

Completirendes Serum: 0,05 ccm Menschen-
 serum.

6. 9. 04. S. 1,0 100

0,5 200

0,1 1000

i. 1,0 } ∞
 0,5 }
 0,1 }

r. 1,0 100

0,5 300

0,1 2000

S.St.: steril

Aussaat: ∞

M.S.St.: steril

M.S.B.: ∞

Besondere Bemerkungen über den Versuch:

— —

Nach der Operation.

Allgemeine oder Localanästhesie: Chloro-
 formnarkose 100 g.

Tag der Operation: 5. 9. 04.

Dauer der Operation: 1³/₄ Stunden.

Art der Operation: Exstirpation der Drüsen.

Operateur: Dr. Schöne.

Besonderheiten während der Operation: —

Blutentnahme: 6. 9. 04. 8 Vorm.

Verarbeitung: 6. 9. 04. 1 Nachm.

Completirendes Serum: 0,05 ccm Menschen-
 serum.

7. 9. 04. S. 1,0 steril

0,5 steril

0,1 500

i. 1,0 } ∞
 0,5 }
 0,1 }

r. 1,0 steril

0,5 300

0,1 1000

S.St.: steril

Aussaat: ∞

M.S.St.: steril

M.S.B.: ∞

Besondere Bemerkungen über den Versuch:

Keine Beeinflussung.

No. 44.

Vor der Operation.

Patient: G., 72 J., Maurer.
Krankheit: Fibrosarcoma pedis.
Allgemeinzustand: nicht sehr geschädigt.

Blutentnahme: 26. 8. 04. 8 Vorm.
Verarbeitung: 27. 8. 04. 1 Nachm.
Completirendes Serum: 0,05 ccm Menschen-
serum.

27. 8. 04. S. 1,0 40
 0,5 100
 0,1 1000

i. 1,0 }
 0,5 } ∞
 0,1 }

r. 1,0 100
 0,5 300
 0,1 2000

S.St.: steril
Aussaaf: ∞
M.S.St.: steril
M.S.B.: ∞

Besondere Bemerkungen über den Versuch:
— —

Nach der Operation.

Allgemeine oder Localanästhesie: Chloro-
formnarkose 20 g.

Tag der Operation: 27. 8. 04.

Dauer der Operation: 10 Minuten.

Art der Operation: Exstirpation des Tumors.

Operateur: Dr. Jaeger.

Besonderheiten während der Operation: —

Blutentnahme: 28. 8. 04. 10 Vorm.

Verarbeitung: 29. 8. 04. 1 Nachm.

Completirendes Serum: 0,05 ccm Menschen-
serum.

30. 8. 04. S. 1,0 2
 0,5 20
 0,1 500

i. 1,0 }
 0,5 } ∞
 0,1 }

r. 1,0 50
 0,5 300
 0,1 1000

S.St.: steril
Aussaaf: ∞
M.S.St.: steril
M.S.B.: ∞

Besondere Bemerkungen über den Versuch:
Keine Beeinflussung.

No. 45.

Vor der Operation.

Patient: F., 58 J., Installateur.
Krankheit: Carcinoma cruris.
Allgemeinzustand: Kachektischer Zustand.

Blutentnahme: 2. 8. 04. 8 Vorm.
Verarbeitung: 2. 8. 04. 1 Nachm.
Completirendes Serum: 0,05 ccm Menschen-
serum.

3. 8. 04. S. 1,0 steril
 0,5 50
 0,1 2000

i. 1,0 }
 0,5 } ∞
 0,1 }

r. 1,0 steril
 0,5 100
 0,1 3000

Nach der Operation.

Allgemeine oder Localanästhesie: Chloro-
formnarkose 35 g.

Tag der Operation: 2. 8. 04.

Dauer der Operation: $\frac{3}{4}$ St.

Art der Operation: Amputatio femoris.

Operateur: Dr. Weber.

Besonderheiten während der Operation: —

Blutentnahme: 3. 8. 04. 8 Vorm.

Verarbeitung: 3. 8. 04. 1 Nachm.

Completirendes Serum: 0,05 ccm Menschen-
serum.

4. 8. 04. S. 1,0 steril
 0,5 10
 0,1 1000

i. 1,0 }
 0,5 } ∞
 0,1 }

r. 1,0 steril
 0,5 100
 0,1 2000

S.St.: steril
 Aussaat: ∞
 M.S.St.: steril
 M.S.B.: ∞

Besondere Bemerkungen über den Versuch:

— —.

S.St.: steril
 Aussaat: ∞
 M.S.St.: steril
 M.S.B.: ∞

Besondere Bemerkungen über den Versuch:
 Keine Beeinflussung.

No. 46.

Vor der Operation.

Patient: B., 37 J., Lehrer.
 Krankheit: Sarcoma humeri.
 Allgemeinzustand: Mässige Kachexie.

Blutentnahme: 2. 8. 04, 8 Vorm.
 Verarbeitung: 2. 8. 04, 1 Nachm.
 Completirendes Serum: 0,05 ccm Menschen-
 serum.

3. 8. 04. S. 1,0 10
 0,5 100
 0,1 1000
 i. 1,0 } ∞
 0,5 }
 0,1 }
 r. 1,0 100
 0,5 200
 0,1 1500

S.St.: steril
 Aussaat: ∞
 M.S.St.: steril
 M.S.B.: ∞

Besondere Bemerkungen über den Versuch:

— —.

Nach der Operation.

Allgemeine oder Localanästhesie: Chloro-
 formnarkose 45 g.

Tag der Operation: 2. 8. 04.
 Dauer der Operation: 1/2 Stunde.
 Art der Operation: Amputatio humeri.
 Operateur: Excellenz v. Bergmann.
 Besonderheiten während der Operation: —.

Blutentnahme: 3. 8. 04, 8 Vorm.
 Verarbeitung: 3. 8. 04, 1 Nachm.
 Completirendes Serum: 0,05 ccm Menschen-
 serum.

4. 8. 04. S. 1,0 }
 0,5 } ∞
 0,1 }
 i. 1,0 }
 0,5 } ∞
 0,1 }
 r. 1,0 }
 0,5 } ∞
 0,1 }

S.St.: steril
 Aussaat: ∞
 M.S.St.: steril
 M.S.B.: ∞

Besondere Bemerkungen über den Versuch:

Starke Herabsetzung der Bactericidie.
 Patient hat die Operation gut überstanden,
 obwohl der Amboceptorgehalt ebenfalls
 stark herabgesetzt war.

No. 47.

Vor der Operation.

Patient: Th. J., 34 J., Arbeiter.
 Krankheit: Luxatio humeri axillaris in-
 veterata.
 Allgemeinzustand: Sehr kräftiger Mann.

Nach der Operation.

Allgemeine oder Localanästhesie: Chloro-
 formnarkose 120 g.

Tag der Operation: 23. 6. 04.
 Dauer der Operation: 1 1/4 Stunde.
 Art der Operation: Blutige Reposition.
 Operateur: Excellenz v. Bergmann.
 Besonderheiten während der Operation:
 keine.

Blutentnahme: 21. 6. 04, 8 Vorm.
 Verarbeitung: 22. 6. 04, 1 Nachm.
 Completirendes Serum: 0,1 ccm Kaninchen-
 serum.

23.4.04. S. 1,0 50
 0,5 1000
 0,1 4000
 i. 1,0 } ∞
 0,5 }
 0,1 }
 r. 1,0 100
 0,5 2000
 0,1 ∞
 S.St.: steril
 Aussaat: ∞
 K.S.St.: steril
 K.S.B.: ∞

Besondere Bemerkungen über den Versuch:
 — —.

Blutentnahme: 24. 6. 04, 8 Vorm.
 Verarbeitung: 25. 6. 04, 1 Nachm.
 Completirendes Serum: 0,1 ccm Kaninchen-
 serum.

25.6.04. S. 1,0 steril
 0,5 1000
 0,1 ∞
 i. 1,0 } ∞
 0,5 }
 0,1 }
 r. 1,0 steril
 0,5 2000
 0,1 ∞
 S.St.: steril
 Aussaat: ∞
 K.S.St.: steril
 K.S.B.: ∞

Besondere Bemerkungen über den Versuch:
 Keine Beeinflussung.

No. 48.

Vor der Operation.

Patient: W. L., 42 J., Stellmacher.
 Krankheit: Corpus mobile i. r. Ellenbogen-
 gelenk.
 Allgemeinzustand: Kräftiger Patient.

Blutentnahme: 20. 7. 04, 8 Vorm.
 Verarbeitung: 20. 7. 04, 1 Nachm.
 Completirendes Serum: 0,2 ccm Kaninchen-
 serum.

21.7.04. S. 1,0 100
 0,5 1000
 0,1 ∞
 i. 1,0 } ∞
 0,5 }
 0,1 }
 r. 1,0 200
 0,5 1500
 0,1 ∞
 S.St.: steril
 Aussaat: ∞
 K.S.St.: steril
 K.S.B.: ∞

Besondere Bemerkungen über den Versuch:
 — —.

Nach der Operation.

Allgemeine oder Localanästhesie: Chloro-
 formnarkose 35 g.
 Tag der Operation: 25. 7. 04.
 Dauer der Operation: 40 Minuten.
 Art der Operation: Eröffnung d. Gelenks.
 Operateur: Privatdocent Dr. Borchardt.
 Besonderheiten während der Operation: —.

Blutentnahme: 26. 7. 04, 8 Vorm.
 Verarbeitung: 26. 7. 04, 1 Nachm.
 Completirendes Serum: 0,05 ccm Menschen-
 serum.

27.7.04. S. 1,0 steril
 0,5 100
 0,1 ∞
 i. 1,0 } ∞
 0,5 }
 0,1 }
 r. 1,0 steril
 0,5 200
 0,1 ∞
 S.St.: steril
 Aussaat: ∞
 K.S.St.: steril
 K.S.B.: ∞

Besondere Bemerkungen über den Versuch:
 Keine Beeinflussung.

- processen. Münchener med. Wochenschr. 1899. — Immunität. Münch. med. Wochenschr. 1900. — Sind die Alexine einfache oder complexe Körper? Berl. klin. Wochenschr. 1901.
- Dieudonné, Immunität, Schutzimpfung und Serumtherapie. Leipzig 1903.
- Doenitz, Ueber das Antitoxin des Tetanus. Deutsche med. Wochenschr. 1897.
- v. Dungern, Beiträge zur Immunitätslehre. Münch. med. Wochenschr. 1897.
- Ehrlich, Experimentelle Untersuchungen über Immunität. Deutsche med. Wochenschr. 1891. — Ueber Immunität durch Vererbung und Säugung. Zeitschr. f. Hygiene. Bd. XII. 1892. — Die Schutzstoffe des Blutes. Deutsche med. Wochenschr. 1901. — Gesammelte Arbeiten zur Immunitätsforschung.
- Ehrlich und Sachs, Ueber die Vielheit der Complemente des Serums. Berl. klin. Wochenschrift 1902.
- Flügge, Grundriss der Hygiene. 5. Auflage. Leipzig 1902.
- v. Fodor, Ueber die Alkalität des Blutes und Infection. Centralbl. f. Bact. Bd. XVII. 1895. Deutsche med. Wochenschr. 1885.
- v. Fodor und Riegler, Centralbl. f. Bact. 17. 21, 30.
- Friedberger, Die bactericiden Sera. (Kolle und Wassermann, Handb. d. pathog. Mikroorganismen, Schlusslieferung.)
- Gengou, Contribution à l'étude de l'origine de l'alexine des serums normaux. Annales de l'Inst. Pasteur 1901.
- Günther, Bacteriologie 1902.
- Gruber, Wiener klin. Wochenschr. 1903. Münch. med. Wochenschr. 1896. 1891.
- Hahn, Ueber die Beziehung der Leukocyten zur bacteriociden Wirkung des Blutes. Archiv f. Hyg. Bd. XXV. 1896. — Ueber die Steigerung der natürlichen Widerstandsfähigkeit durch Erzeugung von Hyperleukocytosen. Archiv f. Hyg. Bd. XXVIII. 1897.
- Hegeler, Ueber die Ursachen der bactericiden Serumwirkung. Zeitschr. f. Hyg. Bd. XXXVII. 1901.
- Heim, Blut, Körperzellen und Bacterien. Münch. med. Wochenschr. 1901. — Bacteriologie 1898.
- M. Hahn, Natürl. Immunität (Kolle und Wassermann, Handbuch der path. Mikroorganismen 1904).
- Hildebrandt, Ziegler's Beitr. 1888.
- Josué und Roger, Compt. rend. soc. de biol. T. 52.
- Johnson und Goidall, Blutserum Geisteskranker und Bact. coli. Brit. med. Journ. No. 2258.
- Kolle und Wassermann, Handb. d. pathog. Mikroorganismen.
- Kolle, Beiträge zur Serotherapie. Berliner klin. Wochenschr. 1899.
- H. und A. Kossel: Die Behandlung der Diphtherie mit Behring's Heilserum. Berlin 1895.
- Du Bois-Reymond, Archiv f. Physiol. 1894.
- Kraus, R. und Clairmont, Ueber Hämolyse und Antihämolyse. Wiener klin. Wochenschr. 1900. Zeitschr. f. Hygiene und Infectionskrankh. 1900.
- Landau, L., Verhandl. der Deutschen Ges. f. Chirurgie 1874.

- v. Lingelsheim, Ueber die Bedeutung der Salze für die bactericide Wirkung des Serums. Zeitschr. f. Hyg. Bd. XXXVII. 1901.
- Lipstein, Die Complementablenkung der bacteriociden Reagenzglasversuche und ihre Ursache. Centralbl. f. Bacteriologie. Bd. 22. 1902.
- Lode, Arch. f. Hyg. Bd. 28.
- London, Compt. rend. T. 22. — Archive de scienc. biol. T. 6.
- Löwenstein, Deutsches Arch. f. klin. Med. Bd. 76.
- Löffler und Abel, Ueber die specifischen Eigenschaften der Schutzkörper im Blute typhus- und coliummuner Thiere. Centralbl. f. Bacteriologie. Bd. 19. 1896.
- Lubarsch, Untersuchungen über die Ursache der angeborenen und erworbenen Immunität. Berlin 1891.
- Laruelle, Baumgarten's bact. Jahresbericht 1889.
- Marschall und Morgenroth, Ueber Anticomplemente und Antiamboceptoren normaler Sera und pathologischer Exsudate. Zeitschr. f. klin. Medicin. Bd. 48. 1902.
- Marx, Diagnostik, Serumtherapie und Prophylaxe. Bibliothek von Coler. Bd. IX. 1902. — Zur Einführung in die Serodiagnostik. Zeitschr. f. Thiermed. Bd. VI. 1902.
- Mertens, V., Beiträge zur Immunitätsfrage. Dtsch. med. Wochenschr. 1901.
- Metschnikoff, L'état actuel de la question de l'immunité. Dtsch. med. Wochenschr. 1894.
- v. Mikulicz, Ueber Resistenzerhöhung des Peritoneums gegen Infection bei Magen- und Darmoperationen. Centralbl. f. Chirurgie No. 27. 1904.
- Moxter, Ueber die Wirkungsweise der bacterienauflösenden Substanzen der thierischen Säfte. Centralbl. f. Bact. Bd. XXVI. 1899.
- Neisser, M., Ueber die Vielheit der im normalen Serum vorkommenden Antikörper. Dtsch. med. Wochenschr. 1900. — Die Methodik des bacteriociden Reagenzglasversuches. Münch. med. Wochenschr. No. 37. 1900.
- Neisser und Wechsberg, Ueber die Wirkungsart bacteriocider Sera. Münch. med. Wochenschr. 1901.
- Nissen, Zur Kenntniss der bacterienfeindlichen Eigenschaft des Blutes. Zeitschr. f. Hyg. Bd. VI. 1889.
- Nuttall, Experimente über den bacillenfeindlichen Einfluss des thierischen Körpers. Ztschr. f. Hyg. Bd. IV und VI.
- Orlowski, Ueber die antitoxischen Eigenschaften des Blutserums bei Kindern. Dtsch. med. Wochenschr. 1895.
- Petersen, Ueber Immunisirung und Serumtherapie bei der Staphyloomykose. v. Brun's Beiträge zur klin. Chirurgie. Bd. XIX. 1897.
- Pfaundler, Eine neue Form der Serumreaction auf Coli- und Proteus-Bacillen. Centralbl. f. Bact. Bd. XXIII. 1898. — Specielle Immunitätslehre betreffend Bacterium coli (Kolle und Wassermann, Schlusslieferung).
- Pfeifer, R., Ein neues Grundgesetz der Immunität. Dtsch. med. Wochenschrift. 1896.

- Pick, Zur Kenntniss der Immunkörper. Beiträge zur chemischen Physiologie. Bd. I. 1901.
- Radziewsky, Untersuchungen zur Theorie der bacteriellen Infection. Ztschr. f. Hyg. Bd. XXXVII. 1901.
- Römer, P., Der gegenwärtige Stand der Immunitätsforschung. Dtsch. med. Wochenschr. 1901.
- Sachs, H., Gibt es einheitliche Alexinwirkung? Berliner klin. Wochenschrift. 1902.
- Schattenfroh, Ueber die bacterienfeindlichen Eigenschaften der Leukocyten. Arch. f. Hyg. Bd. XXXI. 1898. — Weitere Untersuchungen über die bacterienfeindlichen Stoffe der Leukocyten. Arch. f. Hyg. Bd. XXXV. 1899.
- Schütze, A., Beiträge zur Kenntniss der zellenlösenden Sera. Dtsch. med. Wochenschr. 1900.
- Smith, Zur Kenntniss der Colibacillen des Säuglingsstuhles.
- Trommsdorff, Können von lebenden Leukocyten Alexine secernirt werden? Arch. f. Hyg. Bd. L. 1901. — Ueber den Alexingehalt normaler und pathologischer menschl Blutsera. Centralbl. f. Bact. Bd. XXXIX. 1902.
- Van de Velde, Ueber den gegenwärtigen Stand der Frage nach den Beziehungen zwischen den bacterioiden Eigenschaften des Serums und der Leukocyten. Centralbl. f. Bact. 1898.
- Wassermann, Experimentelle Untersuchungen über einige theoretische Punkte der Immunitätslehre. Zeitschr. f. Hyg. Bd. XXII. 1896. — Heilversuche mittels antitoxischer und bactericider Sera. Dtsch. med. Wochenschr. No. 17. 1896. — Experimentelle Beiträge zur Serumtherapie vermittelt antitoxisch und bactericid wirksamer Serumarten. Dtsch. med. Wochenschr. 1897. — Ueber eine neue Art von Immunität. Berl. klin. Wochenschr. 1898. — Weitere Mittheilungen über Seitenketten-Immunität. Ebendasselbst. — Ueber die Ursachen der natürlichen Widerstandsfähigkeit gegenüber gewissen Infectionen. Dtsch. med. Wochenschr. 1901. — Experimentelle Beiträge zur Kenntniss der natürlichen und künstlichen Immunität. Zeitschr. f. Hyg. Bd. XXXVII.
- Wechsberg, Ueber bactericide Heilsera. Wiener klin. Rundschau. 1901. — Zur Lehre von der natürlichen Immunität und über bactericide Heilsera. Zeitschr. f. Hyg. Bd. XXXIX. 1902. — Ueber die Wirkung bactericider Immunsera. — Wiener klin. Wochenschr. 1902.
- Weichardt, Moderne Immunitätslehre. Münchener med. Wochenschr. 1901/02.
- Weissbock, Wie gewinnen wir Blutserum zu Heilzwecken von menschlichen Reconvalescenten. Münchener med. Wochenschr. 1899.
- Wyssokowitsch, Zeitschrift für Hygiene. Bd. I.
-

VIII.

Die Behandlung der Fracturen des oberen und unteren Endes des Femur mittelst Extension.¹⁾

Von

Prof. Bardenheuer (Cöln).

(Mit 5 Textfiguren.)

M. H.! Das Thema, über welches ich heute die Ehre habe zu Ihnen zu sprechen, ist das schwierigste aus dem ganzen Gebiete der Fracturen und daher auch wohl seitens des Herrn Vorsitzenden mit Absicht ausgewählt; jeden anderen Extremitätentheil würde ich vorgezogen haben, weil ich hier weit mehr zu einem vollkommenen Abschluss gelangt bin.

Ueber die übrigen Behandlungsmethoden will ich mich hier nicht verbreiten, um mir nicht die Zeit zur Besprechung der Extensionsbehandlung zu sehr zu kürzen; ich möchte nur mit einigen Worten die Nothwendigkeit der anatomischen Behandlung betonen und beweisen. An dem alten Axiome der Nothwendigkeit der Reposition und der absoluten Ruhigstellung sowohl der Fracturstelle als der anschliessenden Gelenke hat Lucas Championnière am gewaltigsten gerüttelt; ich habe schon vor 25 Jahren die Verbindung der functionellen Behandlung mittels activer Gymnastik mit der anatomischen Behandlung betont. So recht wie der französische Autor auch hatte, wenn er bei der Behandlung der Fracturen zur Erhaltung der Ernährung der Muskeln, überhaupt aller Gewebe,

¹⁾ Vorgetragen am 3. Sitzungstage des XXXVI. Congresses der Deutschen Gesellschaft für Chirurgie, 5. April 1907.

zur Verhütung der nutritiven Veränderungen in den Muskeln, der Versteifung der Gelenke etc. den Accent auf die functionelle Behandlung legt, so unrecht hatte er andererseits, wenn er hierbei die anatomische Behandlung mehr oder minder vernachlässigt. Wenngleich wir wissen, dass die Function oft selbst bei bestehender Deformität eine sehr gute ist und dass ein gewisser und geringer Grad bestehen darf, so muss es doch unser Streben sein, vollkommen oder annähernd volle Wiederherstellung der normalen anatomischen Knochenfiguration zu erzielen; die letztere ist und bleibt bei der Behandlung der Fracturen die Hauptsache.

Die gymnastische Behandlung verhütet die nutritiven Veränderungen in den Muskeln, die Verfettung derselben, die abnormen Veränderungen in den elastischen Geweben, die Versteifung der Gelenke etc. gleichfalls und weit besser als die sogenannte Mobilisation und Massage; die letztere ist nur ein Ersatz für die erstere. Wenn Luc. Championière sagt, Bewegung ist Leben, so gilt dies ganz besonders von den activen Bewegungen, welche als physiologischer Reiz die Herzkraft stärken, die Blutcirculation und die Ernährung weit stärker heben als die passive Bewegung.

Alle schlimmen Folgen nach den Fracturen sind Folgen des Bestehenbleibens der Dislocation, die Pseudarthrosis eben so gut wie die Callushyperproduction, ferner die Nervendrucklähmung, die Behinderung des Sehnenspieles, die Gelenkversteifung, die Behinderung des venösen Blutabflusses, die Venectasien, das einfache Oedem, die Phlebitis, das entzündliche Oedem, die Behinderung der Bildung des Collateralkreislaufes bei gleichzeitiger Verletzung der Intima der Arterie, welche nicht gerade so selten beobachtet wird und welche, wie ich zuerst nachwies, die alsdann entstehende Ischämie, eventl. sogar die Gangrän etc. in Scene setzt.

Von diesen Folgen will ich nicht sprechen, dieselben sind bekannt; ich möchte nur der Verkürzung und der Deformität, den dauernd übrigbleibenden Folgen einige Worte widmen zum weiteren Beweise für die Nothwendigkeit der anatomischen Behandlung.

Wir wissen allerdings, dass ein gewisser Grad von Verkürzung und Deformität bestehen darf, ohne dass eine besondere Funktionsstörung hierdurch entsteht, wir wissen aber nicht, welcher Grad von Verkürzung und Deformität etc. bestehen darf, ohne dass die Function leidet; es findet sich auch, so viel mir die Literatur

bekannt ist, keine erschöpfende und zusammenfassende Arbeit über dieses Thema, welche uns hierüber nach allen Seiten hin Aufschluss giebt.

Liniger giebt in einer jüngst erschienenen Arbeit über den Oberschenkelbruch eine zusammenfassende Darstellung der Folgen, besonders der Verkürzung. Er sagt, nach dem Grade der Verkürzung richtet sich im hohen Maasse der Grad der Minderung der Arbeitsfähigkeit. Verkürzung und Verkürzung sind nun nach meiner Ueberzeugung nicht gleichwerthig; eine Verkürzung von 2—3 cm lässt sich im Allgemeinen ausgleichen durch Senkung des Beckens ohne wesentliche Functionsstörung, ohne Hinken etc. hervorzurufen, während in anderen Fällen die gleichen Verkürzungen die Function wesentlich stören. Hier spielen noch andere Verhältnisse eine grosse Rolle mit und zwar die gleichzeitig bestehende Deformität, wovon später. Liniger wies in 51 zweifellosen Fällen ein allmähliches Zunehmen der Verkürzung nach, die sogar in einigen Fällen noch nach Monaten, selbst nach einem Jahre dauernd stieg von 2 cm auf 5 cm, selbst in einem Falle auf 6 cm, und nach 3 Jahren auf 8 cm.

Ein Wachsen der Verkürzung habe ich auch mehreremale nachgewiesen; als Ursache hierfür spreche ich die zu frühe Belastung des noch nicht absolut festen Callus an und zweitens die gleichzeitig bestehende Deformität. Wir belasten im Allgemeinen nach der sogenannten callösen Verheilung die Fracturstelle zu früh; hierbei spielt aber auch gleichzeitig noch die bestehende Deformität eine grosse Rolle mit. Bei bestehender Deformität wird naturgemäss die Fracturstelle, der Callus von der Körperlast weit mehr beeinflusst; ausserdem ist bei der nicht erreichten prima intentio, sondern bei der sogenannten secundären Verheilung der Fragmente der Callus weicher und verknöchert nicht so rasch.

Gestatten Sie mir dies an 5 Fragmentstellungen klar zu legen. Wenn die Fractur ideell verheilt ist, sodass die normale Configuration des Knochens wiedergegeben ist, ich möchte diese die erste Fragmentstellung nennen, so bildet der Knochen durch den nahezu queren Ansatz des Schenkelhalses an das obere Ende der Diaphyse einen nach aussen bestehenden Bogen: hier wird unter der Annahme der gleichen Dichtigkeit des Callus bei zu früher Belastung, z. B. nach 8 Wochen, die Fracturstelle an der inneren

Femurseite durch Druck, an der Aussenseite durch Zug abnorm belastet; es entsteht alsdann eine Einbiegung der Fracturstelle mit der Spitze, also mit der offenen Winkelseite nach aussen, mit der geschlossenen nach innen.

Bei der zweiten Fragmentstellung, bei welcher das ganz distale Fragment mit seiner ganzen Achse unter Wahrung einer annähernden Parallelstellung der beiden Fragmente zu einander und ohne Zwischenlagerung von Callus zwischen den beiden entsprechenden Corticalflächen nach innen verschoben ist, ist das ganze Fragment der Richtungslinie genähert oder fällt selbst mit seiner ganzen Achse in dieselbe hinein. Hier kann die Körperlast nur durch einen starken senkrechten Druck, also nur durch Compression und durch Verschiebung der Fragmente in der Senkrechten, durch Abscheerung eine Einbiegung des Callus hervorrufen, wozu eine weit grössere Gewalt verlangt wird, als zur grösseren Einbiegung eines schon bestehenden Bogens.

Bei der dritten Fragmentstellung mit der Spitze des äusserst flachen Winkels nach innen, und gleichfalls fast unter Wahrung der Parallelstellung der Fragmente, ohne Zwischenlagerung von Callus wird der nach aussen bestehende Bogen des normal verheilten Knochens ausgeglichen; hier wird gleichfalls zur Hervorrufung einer Verbiegung eine weit grössere Gewalt verlangt als bei der normalen Fragmentstellung.

Bei der vierten Fragmentstellung mit der Spitze des Winkels nach aussen, wird der Druck an der Innenseite des Knochens und die Spannung an der äusseren Seite sich weit stärker geltend machen als bei der ersten Fragmentstellung und die Verbiegung weit eher und weit stärker eintreten.

Bei der fünften Fracturstellung, wobei die Spitze des Winkels nach innen sieht, wird, wofern eine stärkere Abductionsstellung des unteren Endes des distalen Fragmentes nach aussen besteht, an der äusseren Seite ein stärkerer Druck, an der inneren ein stärkerer Zug ausgeführt und die Verbiegung sich rascher und stärker entwickeln. Bei der 4. und 5. Form der Fragmentstellung ist allerdings nicht zu vergessen, dass im ersteren Falle, wofern die Verstellung nicht gross ist, es den con- und retrahirten Muskeln, dem Glutaeus medius und minimus noch oft gelingt, die Mitte des unteren Endes des distalen Fragmentes in die Richtungslinie

zurück zu führen, wodurch die abnorme Druckbelastung etc. des Callus vermindert resp. aufgehoben wird, im 2. Falle geschieht dies durch die starke Retraction der Adductoren.

Es ergibt sich hieraus also, dass man nicht zu früh den Callus belasten soll, aber je nach der bestehenden Fragmentstellung dem Callus früher oder später die Last des Körpers anvertrauen kann. Eine genaue Bestimmung des Zeitpunktes der gestatteten Belastung wage ich heute noch nicht zu geben, da ich bei der genaueren Durchsicht der Röntgenogramme, welche ich in Folge der Aufforderung zu dem heutigen Vortrage vorgenommen habe, und welche in der Kürze der Zeit eine immense Arbeitsleistung bedeutete, feststellte, dass die Verkürzung und die Deformität oft gewachsen war.

Wenn der Callus verknöchert ist, oder sogar sich schon Trajectorien gebildet haben, so ist der deforme Knochen ebenso tragfähig wie der normale Knochen und die abnorme Belastung macht sich hier nur in den gelenkigen Verbindungen der ganzen unteren Extremität und des ganzen Rumpfes geltend.

Bei der 1., 2. und 3. Form der Fragmentstellung besteht keine abnorme Belastung; es besteht allerdings eventl. eine Verkürzung, wenn die Fragmente übereinander geschoben sind. Dieselbe hat aber bei dieser Form der Fragmentstellung wenig zu bedeuten. Das sind die Fälle, wobei, wie wir schon lange wussten, die Deformitäten oft gar keine Functionsstörung bedingen. Bei der 4. und 5. Form besteht eine Verkürzung a durch die Winkelverstellung und b noch dadurch, dass hierbei auch meist die Fragmente übereinander geschoben sind.

Bei geringer Verstellung, z. B. der 5. Fragmentstellung, wofern das untere Ende des distalen Fragmentes nicht zu stark nach aussen verschoben ist, gelingt es, wie eben erwähnt, den verkürzten Adductoren noch die Mitte der Condylen, worauf ja stets von jeher ein grosser Werth auch während der Behandlung gelegt worden ist, in die Richtungslinie zurückzuführen. Wenn der Winkel indessen grösser ist, so fällt die ganze Kraftführungslinie nach aussen von der Richtungslinie; es wird daher an der inneren Seite aller Gelenke der ganzen Extremität: im Knie, im Fussgelenke und in der Hüfte eine abnorme Belastung durch Zug, an der äusseren Seite durch Druck entstehen. Die Adductoren werden anfänglich

noch durch stärkere Con- und Retraction das Gleichgewicht wieder herzustellen suchen, indessen nachher werden sie dem dauernden Zuge bei einiger Grösse der Deformität nicht widerstehen und um so weniger widerstehen, je grösser die Deformität ist; sie erschlaffen, werden länger; das Gleiche gilt von den inneren Gelenkbändern; es entsteht ein Genu valgum, ein Wackelknie, eventl. ein Hydrops; an der äusseren Seite werden die Condylen im Höhendurchmesser verkürzt, im queren Durchmesser verbreitert, die Gelenkbänder und die Muskeln verkürzen sich. Das Gleiche gilt vom Fussgelenke, von der Hüfte; die Gelenke des Rumpfes werden entgegengesetzt abnorm belastet.

Liniger hat nun ferner noch die Beobachtung gemacht, dass in mehreren Fällen Patienten mit einer Verkürzung von 4 und einmal von 6 cm. Patient ohne Functionsstörung, ohne Hinken, ohne Absatz herumgingen.

Ich habe 3 ähnliche Fälle, angeregt durch die Schrift von Liniger genauer untersucht, wobei zweimal Verkürzung von $4\frac{1}{2}$, im 3. Falle von 4 cm bestand; in einem Falle bei einem 50jährigen Manne und einer 30 Jahre alten Fractur und in einem Falle bei einem 30jährigen Manne und bei einer 5 Jahre alten Fractur; im 3. Falle war die Fractur einige Jahre alt. Alle 3 Verletzten waren in der Function nicht gestört, sie hinkten nicht, trugen keine erhöhten Absätze. Das Becken war gesenkt; es bestand eine nicht einmal grosse lumbal-convexe Scoliosis, indessen eine stärkere Rotation der Wirbelkörper nach der verletzten Seite und eine starke Anspannung und kräftige Entwicklung der Rückenextensoren an der concaven Seite der Lenden-Scoliosis, umgekehrt im dorsalen Theile.

Die Scoliosis war relativ fixirt, woraus ich den Schluss ziehe, dass an der concaven Seite desselben auch die Gelenkbänder verkürzt waren. Ich konnte indessen nicht mit Sicherheit eine Verkürzung der Wirbelkörper und der Zwischenknorpelscheiben an der concaven Seite nachweisen; ich glaube nun, dass das Bestehen der relativen Fixation der Wirbelsäule besonders wichtig ist zur Erklärung der guten Functionsfähigkeit. In allen Fällen verliefen die Achsen der Fragmente parallel zu einander und war das untere Fragment mit seiner ganzen Achse nach innen verschoben. Es berührten sich ferner die entsprechenden Corticalflächen. Bei

fehlender winkelliger Deformität kann also eine Verkürzung relativ gross sein, ohne die Function wesentlich zu stören.

Es ergibt sich hieraus, dass in den Fällen, wo es durch die z. B. keilförmige Beschaffenheit der Bruchflächen oder durch die Interposition der Musculatur oder durch das Alter der Fractur oder bei Deliranten oder Herzschwäche etc. nicht möglich ist, die Bruchflächen mit einander in Contact zu setzen, es doch vorerst geboten ist, 1. die Entstehung der Verkürzung zu verhindern, 2. vor allen die Parallelstellung der Fragmente entweder in der zweiten oder in der dritten Form der Fragmentstellung zu erzielen. Bei der meist bestehenden Dislocation der Fragmente, z. B. mit der Spitze nach aussen, kann man durch eine starke Längsextension und gleichzeitige Querextension von der Spitze des Winkels nach der geschlossenen Winkelseite hin dies stets erreichen, und durch die Querextension eines jeden Fragmentes nach der entgegengesetzten Seite hin, wohin es verschoben ist, erzielt man auch stets die unmittelbare Incontactretung der Corticalflächen der Fragmente. Bei der sogenannten subtrochanteren Fractur ist es z. B. nicht so gefährlich, wenn das nach innen stark verschobene distale Fragment etwas nach innen verschoben bleibt, indem hierdurch die ganze Achse des distalen Fragmentes unter das Hüftgelenk zu liegen kommt und in die Richtungslinie fällt.

Ueber die blutige Reposition mit oder ohne Naht will ich hier nicht sprechen, nur möchte ich hier erwähnen, dass wir Deutschen im Allgemeinen nur dann dieselbe ausführen, wenn eine bestehende grosse Dislocation sich nicht beheben lässt, während die Engländer, Belgier, Franzosen mit Lane, Lambotte, Tuffier an der Spitze das Bestehen einer grösseren Dislocation stets als Indication zur Ausführung der Operation hinstellen, weil dieselbe sich nie beheben liesse.

Die Indication der Deutschen ist allerdings ein sehr dehnbarer Begriff; die Indication wechselt mit dem Chirurgen; wenn ein Chirurg sehr von der Wirksamkeit seiner Methode überzeugt ist, so wird er weit hartnäckiger dieselbe in Anwendung ziehen und meist zu einem guten Ziele gelangen; er wird weit seltener genöthigt sein, die Naht anzulegen. Ich habe an den Diaphysen des Femur nie nöthig gehabt, selbst bei Monate und ein Jahr alten Pseudarthrosen die Naht anzulegen.

M. H.! Ehe ich zur Besprechung der Behandlung der Fracturen übergehe, werde ich noch in kurzen Worten der Hindernisse, welche sich sowohl der blutigen als der unblutigen, manuellen Reposition entgegensetzen, einige Worte widmen. Wenn die Fragmente miteinander in Contact stehen, so ist das Haupthinderniss gegeben durch die Einkeilung, Verzahnung; hier liegt, wenn eine Dislocation besteht, gewöhnlich nur eine solche in einem Winkel vor. Durch eine starke longitudinale Extension nach unten und Querextension von der Spitze des Winkels nach der geschlossenen und von den Gelenkenden nach der offenen Winkelseite hin werden an der offenen Winkelseite die Fragmentspitzen durch einen stärkeren Druck gegeneinander resorbirt und an der geschlossenen durch einen stärkeren stetig wirkenden Zug entfaltet, wie ich dies oft, ohne vorher eine Reposition ausführen zu müssen, durch die Aufhebung der bestehenden, starr fixirten Dislocation constatirt und bewiesen habe.

Wenn die Fragmente sich verlassen haben, so werden dieselben durch die Retraction der Muskeln übereinander, ferner seitwärts und zwar in der Richtung von vorn nach hinten oder lateralwärts oder in beiden gemeinschaftlich verschoben und abnorm rotirt. Das Haupthinderniss ist hier gegeben durch die Retraction, nicht Contraction der Muskeln, durch die blutige und nachherige zellige und entzündliche Infiltration derselben; fernerhin durch die Interposition der Muskeln; durch eine starke Längsextension mit 25 bis 50 Pfund, je nach dem Alter des Patienten resp. der Stärke der Musculatur, ev. sogar bis auf 70 Pfund steigend, wovon letzteres Gewicht indessen nur für acht Tage etwa angewandt wird, müssen hier vor allem die beiden Fragmente in ein gleiches Niveau, Höhenlage zu einander gebracht werden, um alsdann ein jedes Fragment nach der entgegengesetzten Seite, wohin es verschoben ist, durch die directe Querextension zu leiten und um durch die Querextension der beiden Gelenkenden (des Knies und des Beckens) nach der gleichen Seite, wohin die Fragmentspitze verschoben ist, nach der entgegengesetzten Seite abzuhebeln (indirecte Querextension). Die abnorme Rotation wird durch eine vom knöchernen, nicht vom musculösen Theile aus, wie ich es früher fälschlicher Weise that, also vom Knie und vom unteren Ende der Tibia vorgenommene, rotirende Extension nach der der bestehenden abnormen Rotation entgegengesetzten Seite behoben. Bei der Anlegung der rotirenden

Extension von der Musculatur aus wälzt dieselbe sich um die Fragmente herum, ohne einen Zug an dem Fragmente auszuführen. In letzterer Zeit ist es mir bei der Ausführung der rotirenden Extension von dem Knie und Fussgelenke aus stets weit besser gelungen, die abnorme Rotation zu beheben als früher. Auf diese Weise lässt sich sehr oft in den schwersten Fällen eine ideelle Heilung, mindestens die am wenigsten störende Deformität, und ohne Verkürzung erzielen, wofern nicht durch Nebenumstände, andere Verletzungen, Delirium tremens, ältere Fractur, Ungehorsamkeit des Patienten, Decubitus, starke Blutung, mehrfache Fractur, Herzschwäche u. s. w. die correcte Behandlung gehemmt wird und sogar unterbrochen werden muss. Durch die frühe, vom ersten Tage ab eingeleitete Extension wird fernerhin unter dem Drucke der gespannten Musculatur das infiltrirende Blut, die gesetzte entzündliche Infiltration rasch der Resorption entgegengeführt; ausserdem werden durch die frühzeitige Extension die Muskeln auf ihre normale Länge gedehnt, so dass die Entzündung mindestens den ad normam verlängerten Muskel trifft.

Die interponirte Musculatur wird, wie ich dies oft selbst bei der in der Entwicklung begriffenen Pseudarthrose, oder das interponirte neugebildete Bindegewebe und die bindegewebe entartete interponirte Musculatur bei der schon Monate lang bestehenden Pseudarthrosis rasch zur Resorption geführt, und die Pseudarthrosis ohne Operation, ohne Injection u. s. w. geheilt.

In einem Falle bestand die Pseudarthrosis an der Tibia schon ein Jahr, in einem zweiten Falle drei Monate lang.

Das Hinderniss kann auch gebildet werden bei aufgehobenem Bruchflächencontact durch die zackige oder keilförmige Beschaffenheit der Bruchfläche; es muss hier, um die Bruchflächen miteinander in Contact zu setzen, sowohl an der Streck- als Beugeseite die Musculatur um die doppelte Länge der Höhe der Zacke, also bei 2 cm Höhe um 4 cm verlängert werden, was sehr schwierig ist, um die Spitzen der Fragmente mit einander in Contact zu setzen. Bei Comminutivfracturen wird den Fragmenten durch eine doppelte Querextension eine Stütze aneinander geboten.

Bei interponirten Fragmentstücken ist es mir auch stets gelungen, eine knöcherne Heilung dadurch zu erzielen, dass die Bruchflächen zum grössten Theil ihrer Ausdehnung miteinander in Contact

gesetzt wurden; man sucht auch durch Abductionen den Splitter abzuhebeln und aus der Einklemmung zwischen den beiden Fragmenten zu befreien.

Bei starker Splitterung sowie bei einer keilförmigen Beschaffenheit der Bruchflächen ist der Anhänger der Naht oft gezwungen die Splitter zu reseciren u. s. w.

Gehe ich jetzt zur Besprechung der Technik der Extension bei den Fracturen am oberen und unteren Ende der Diaphyse über; ich will nur eine einzelne der schwereren Formen auswählen.

Ich gebe vorher einen kleinen Bericht über die Fracturen der Diaphyse, welche ich in den letzten 4 Jahren beobachtet habe. Ich habe, da unser Herr Vorsitzender erst vor etwa 4 Monaten die ehrende Aufforderung an mich ergehen liess, über Fracturen des Femur zu sprechen, innerhalb kurzer Zeit das Material gesichtet und alle Röntgenogramme besichtigt, was eine mühsame, viel Zeit und Mühe kostende Arbeit war, und statistisch verwerthet.

Herr Dr. Luxemburg wird noch hierüber genauer berichten.

Ich habe im Ganzen 179 Fracturen der Diaphyse des Oberschenkels behandelt. Bei allen mit höchst wenigen Ausnahmen bestand eine grössere Dislocation, da meist nur die Verletzten bei einer grösseren Dislocation dem Hospitale überwiesen werden; in der Hälfte der Fälle etwa hatten die Fragmente sich verlassen und es bestand eine mehr oder weniger grosse Diastasis, oft mit Interposition von Musculatur.

Die Verkürzung war hierbei oft recht gross und stieg selbst bis zu 7 und 8 cm.

Von den 179 Fällen wurden 157 geheilt ohne Verkürzung.

7 mit einer Verkürzung bis zu 1 cm

4 " " " " " $1\frac{1}{2}$ "

4 " " " " " 2 "

4 " " " " " 3 "

3 " " " " " $4\frac{1}{2}$ "

Also 7 über 2 cm.

Hierbei ist zu berücksichtigen, dass alle zur Beobachtung und Behandlung gelangten Patienten mitgerechnet sind: Deliranten, widerspenstige Patienten, welche sich das Gewicht abhingen, Herzschwache und Greise, Patienten mit mehreren Fracturen, mit starken Blutungen, mit anderweitigen Krankheiten oder mit voraufgegangenen

Fracturen des gleichen Knochens u. s. w. In allen diesen Fällen ist man in der correcten Ausführung der Extension stark gehemmt, muss die letztere oft unterbrochen werden. In allen Fällen wurde eine Parallelstellung der Fragmente, ohne Zwischenschiebung von Callusbrücken erzielt, worauf, wie oben auseinandergesetzt wurde, ein grosser Werth zu legen ist; nie bestand eine Winkelverstellung nach aussen und nur zweimal eine ganz flache mit der Spitze des Winkels nach innen, zuweilen, dreimal, war das untere Ende des kleinen proximalen Fragments etwas abducirt, dagegen verlief das ganze distale in der Richtungslinie. Das distale Fragment war überhaupt stets, fast mit seiner ganzen Achse in die Richtungslinie zurückgeführt. Zur wirksamen exacten Behandlung der Fracturen halte ich bei jeder Dislocation die Aufnahme ins Hospital und vor, während und nach der Behandlung die mehrmalige Aufnahme eines resp., wo es nicht durch die Lage der Fracturstelle z. B. in unmittelbarer Nähe des Beckens zur Unmöglichkeit wird, die Aufnahme zweier Röntgenogramme von zwei senkrecht aufeinander stehenden, zur feineren detaillirteren Diagnose, zur Controlle für die Behandlung als Wegweiser für dieselbe für absolut geboten. Nach der Entlassung ist dies gleichfalls noch nöthig.

Bespreche ich einige Formen der Dislocationen am oberen Ende der Diaphyse und deren Behandlung. Das proximale Fragment stellt sich um so mehr in Flexion, je näher die Fractur dem Trochanter minor liegt; die untere Spitze desselben ist hierbei in die hintere Fläche des Quadriceps eingebohrt. Man mag hier so viel Gewichte anhängen wie man will, die Anspiessung lässt sich nicht beheben, im Gegentheile bei einem starken Zuge wird die Spitze des proximalen Fragmentes noch stärker nach vorn getrieben, das distale Fragment ist mit seiner oberen Spitze stark nach innen, gegen das Os ischi dislocirt. Es ist dies die Dislocationsform, von der Herr Prof. Fritz König erwähnt, dass sie selbst der blutigen Reposition grosse Hindernisse in den Weg setze. In diesem Falle umfasst man mit einer Schlinge von vorn die Vorderfläche des Oberschenkels, so dass der untere Rand des Pflasters genau mit der unteren Spitze des proximalen Fragmentes abschneidet, damit man nicht das distale Fragment mitfasst. Die beiden kurzen Schenkel der Schlinge werden an der inneren und äusseren Seite des Oberschenkels direct nach hinten und gleichzeitig etwas nach innen und

durch eine Spalte zwischen den beiden Matratzenteilen durch das Bett hindurchgeleitet und mit einem Gewicht von je 10—12 Pfund beschwert; hierdurch gelingt es, das proximale Fragment zu strecken. Das obere Ende des distalen Fragmentes des leicht abducirten und auf einer schiefen, fusswärts ansteigenden Ebene gelagerten Beines wird quer nach aussen extendirt (in der Figur absichtlich nicht gezeichnet, damit es nicht verwirrt) und die beiden Gelenkenden resp. das Becken und der Fuss werden quer nach der entgegengesetzten

Fig. 1.

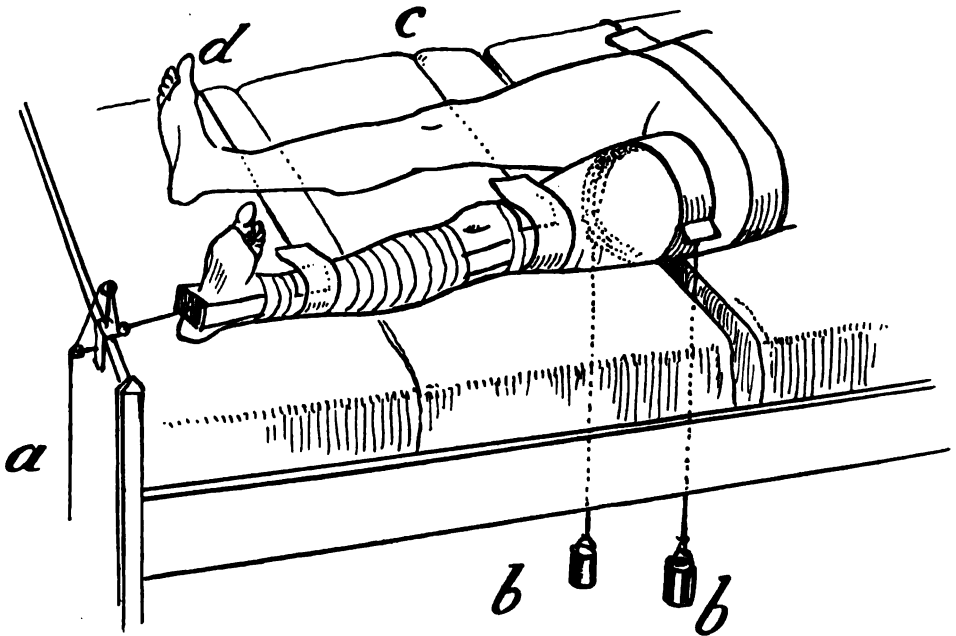

Seite extendirt, wohin die Spitze eines jeden Fragmentes dislocirt ist, wodurch es über den mittleren Quërzug nach der gleichen Seite wie letzterer hinwirkt.

Durch die Abductionsstellung des Beines und Erhebung des unteren Endes des Bettes wird die Axe des distalen mehr oder weniger der verlängerten Axe des proximalen Fragmentes genähert. Ich reiche die Art der Extension in einer Photographie herum, vergl. Fig. 1. Die Verkürzung in diesem Falle betrug vor der Behandlung 8 cm und war entsprechend dem Berichte des behandelnden Herrn Dr. Rückert,

eines früheren Assistenten, nach der Behandlung gleich Null. In der Richtung von vorn nach hinten war die Dislocation im Röntgenogramme vollständig behoben, eine seitliche Aufnahme lässt sich hier nicht machen, für die palpatorische und klinische Untersuchung war sie indessen auch vollständig ausgeglichen.

Fig. 2.



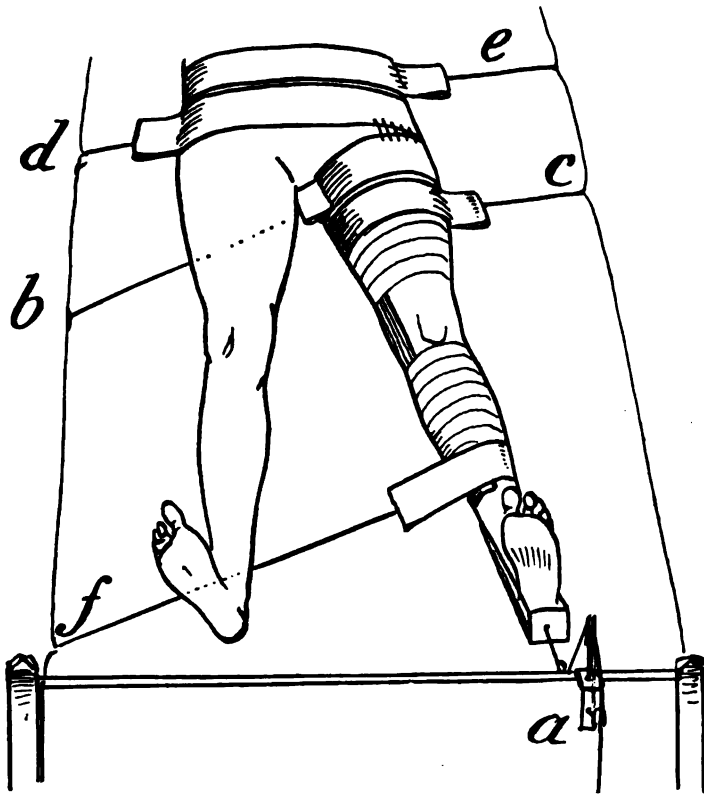

Je mehr die Fractur sich vom Trochanter minor im oberen Drittel entfernt, um so mehr praevalirt die Abductionsstellung des proximalen Fragmentes. Hier muss die Extension wie in Fig. 2 dargestellt ist, ausgeführt werden; das proximale nach aussen abducirte Fragment wird mit einer Schlinge von aussen und etwas von oben gefasst und nach innen und etwas nach hinten geleitet. Das obere Ende des nach innen stark dislocirten distalen Fragmentes wird nach aussen quer extendirt; beide Gelenkenden (resp.

das Becken) werden quer nach der gleichen Seite extendiert, wohin die Fragmentspitzen verschoben sind; das Bein wird abducirt und das Bettende erhöht, das Knie und das untere Ende der Tibia werden nach innen rotirend extendirt.

Fig. 3.



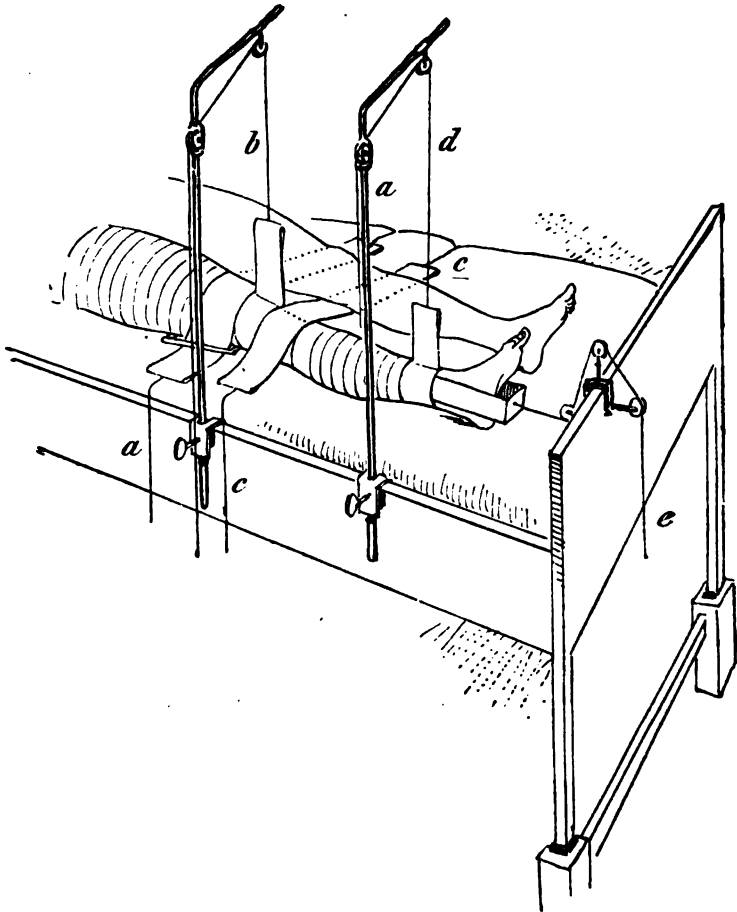

Supracondyläre Fractur.

Wähle ich die schwierigste Form, die Hyperextensions-Fractur aus und nehme ich an: das obere Ende des distalen Fragmentes ist mit der Spitze nach hinten gewichen und mit der Bruch-

fläche gegen die Poplitea gerichtet. Hier ist die Extension auszuführen, wie sie in Fig. 3 dargestellt ist, von der Spitze des distalen Fragmentes wird eine Querextension nach vorn ausgeführt und von dem unteren Ende des proximalen, stark nach vorn verschobenen Fragmentes und der Kniescheibe eine solche nach hinten und vom unteren Ende der Tibia nach vorn mit einer gleichzeitigen starken Längsextension mittels 50—70 Pfund nach unten.

Hierdurch gelingt es fast ausnahmslos die Dislocation ideell zu beheben, wie ich Ihnen hoffentlich heute Abend die Ehre haben werde, an Projectionsbildern zu demonstrieren. Bei intercondylären Fracturen im Kniegelenk und starker Einkeilung des proximalen Fragmentes zwischen die Condylen muss man durch Inflexion an der Fracturstelle die Einkeilung beheben und durch durchgreifende Querextension die Condylen einander nähern.

Bei Absprengung eines Condylus und gleichzeitiger Verschiebung z. B. des Condyl. int. nach oben muss man von der äusseren Gelenkseite eine starke Querextension nach innen und vom Unterschenkel nach innen und unten ausführen, damit der Condylus int. nach unten geleitet werde.

Fracturen des Schenkelhalses.

In den letzten vier Jahren habe ich 72 Fracturen des Schenkelhalses, 20 mediale, 52 laterale behandelt. Bei den Letzteren trat stets eine, wie ich früher meinte, knöcherne Heilung ein, einmal trat nach 7 Monaten Tod durch Herzschwäche ein, es lag hier die von Prof. Fritz König beschriebene starke Einsenkung der Basis des Schenkelhalses in die Trochanterenmasse bis zur inneren Fläche der äusseren Corticalis des Trochanter maj. vor, die Kapsel war zwischen der corticalen Circumferenz des Schenkelhalses und der Spongiosa des Trochanter interponirt; die Verbindung zwischen der Bruchfläche des Schenkelhalses und der Corticalis des Trochanter war eine sehr feste, nur auf starkes Rütteln konnte man sich eine höchst leichte Beweglichkeit sichtbar machen.

Es lagen an der Fracturstelle neugebildete Knochenbälkchen. Ich bin fest überzeugt, dass hier bei längerem Liegen des Verletzten die Verbindung eine knöcherne geworden wäre.

In 20 Fällen von subcapitalen Fracturen ward stets eine feste Verbindung erreicht, um mich vorsichtig auszudrücken; früher habe

ich angenommen, dass es sich stets um eine feste knöcherne Verheilung handelt.

Ich entliess nämlich die Patienten, sobald sie das Bein senkrecht erheben konnten, keine Schmerzen an der Fracturstelle, noch im Knie hatten, fest auftreten und am Stocke herumgehen konnten, sowie besonders bei starker Innenrotation, Abduction etc. kein Schmerz eintrat, überhaupt alle klinischen und radiographischen Symptome für das Bestehen einer Pseudarthrosis fehlten.

Nachher wies ich nun in einzelnen Fällen nach, dass sich eine Verkürzung eingestellt hatte; es bestand aber nie eine nachweisbare Pseudarthrosis weder bei der klinischen Untersuchung noch im Röntgenogramme. Ob es sich nun um eine feste fibröse oder callös knöcherne Verheilung handelte, wage ich nicht zu entscheiden; hierüber muss die Zukunft noch durch genaue Beobachtung eventuell durch Gewinnung von Präparaten Aufschluss geben.

In zwei Fällen von subcapitaler Fractur bestand eine Pseudarthrosis nach einer Einkeilungs-Fractur. Eine Patientin verliess wegen des fünfzigjährigen Ehejubiläums nach 5 Wochen gehend das Hospital, so dass ich eine knöcherne Verheilung annahm, zu Hause fiel sie und sie kehrte wieder mit einer Pseudarthrosis; sie ward wieder in Extension gelegt und starb nach im ganzen 7 Wochen. Auch hier bestand an der Einkeilungsstelle eine etwas stärker sich bemerkbar machende Beweglichkeit bei stark passiv ausgeführten Rotationen und Abductionen des Trochanters.

Ich muss auch hier betonen, dass ich alle Schenkelhalsfracturen selbst bei 80 und 90jährigen Fracturen, bei grosser Herzschwäche, bei chronischem Lungenkatarrh, bei adiposen schwachen Frauen etc. mit Extension behandelt resp. zu behandeln versucht habe, dass ich aber oft gezwungen war die Extensionsbehandlung zu unterbrechen, selbst aufzugeben.

Ich habe auch hier alle Röntgenogramme durchgesehen und hierbei 12 Formen von typischen Fracturen des Schenkelhalses beobachtet.

Ich zeige hier die verschiedenen Dislocationsformen schematisch dargestellt, wie ich sie bei der Durchsicht der Röntgenogramme entdeckt habe; dieselben haben alle eine typische, stets wiederkehrende Gestalt wie sie auch von Fritz König, Frangenheim, Pels-Leusden neuerdings beschrieben worden sind; es ist wichtig

dieselben zu kennen, da sie Anhaltspunkte für die Behandlung, für die Prognose, für die Bestimmung des Zeitpunktes der gestatteten Belastung geben; ich kann nicht weiter auf die Besprechung aller Formen eingehen, weil mir die Zeit hierzu mangelt. Herr Dr. Feinen wird hierüber berichten.

Ich möchte nur die 3 Arten der Behandlung bei den einzelnen Unterarten kurz besprechen. Bei der Fractura subcapitalis oder der

Fig. 4.



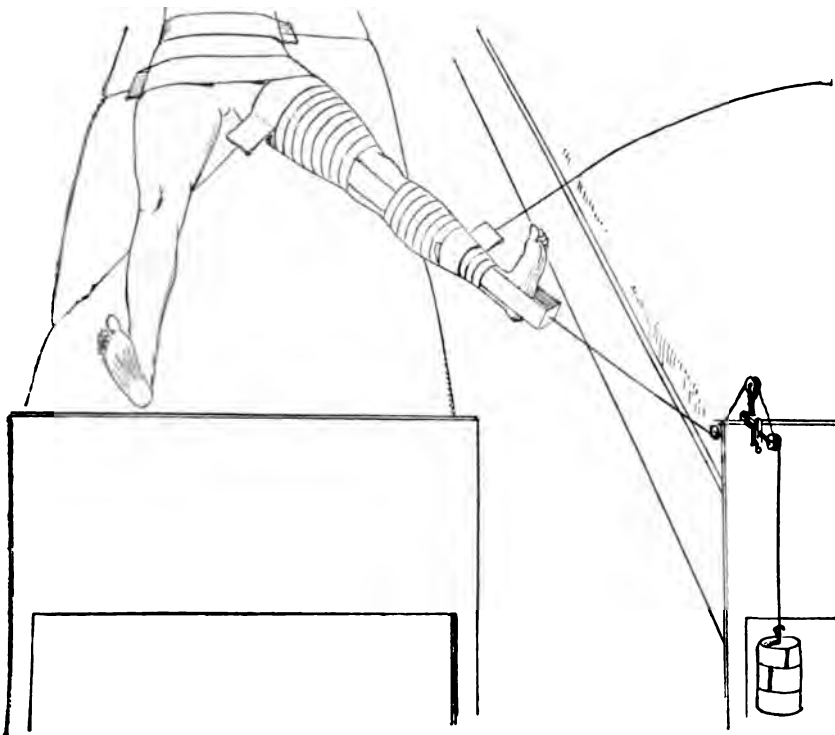

Epiphysenlösung oder der Fractur des eigentlichen Schenkelhalses wird die Extension des abducirten Beines nach unten, fusswärts ausgeführt (s. Fig. 4), damit die Spitze des Schenkelhalses nach unten steigt und der Bruchfläche des oft stark nach unten gedrehten, selbst oft nach unten mit einem grossen Theile der knorpeligen Fläche aus dem Gelenke herauschauenden und dem Trochanter minor genäherten Schenkelhalskopfes entgegen geführt wird und auf der-

selben eine Stütze gewinnt; ich habe diesen Effect oft in dem Röntgenogramme beobachtet. Alsdann wird für höchstens 8, meist 4 Tage eine Querextension von der äusseren Fläche des Trochanters nach innen unten ausgeführt, damit der Bruchflächencontact ein inniger und gewahrt werde. Gleichzeitig wird vom unteren Ende der Tibia und vom Knie aus eine innen rotirende Extension ausgeführt.

Die Querextension nach innen unten von der Aussenfläche des grossen Trochanters darf nicht zu lange ausgeführt werden, weil hierdurch der interfragmentale Druck zwischen den Bruchflächen gesteigert wird, hierdurch die Ernährung der Bruchflächen leidet und eine Pseudarthrosis entsteht. Der interfragmentale Druck ist sowieso durch die Retraction der entzündeten Muskeln und Kapsel, die mit dem peripheren Fragmente in Zusammenhang stehen, ein sehr grosser; die Ernährung des Kopfes überdies aus bekannten Gründen eine schlechte, so dass der Hals, sowie die Bruchfläche des ersteren sehr rasch resorbirt wird.

Prof. Fritz König, Frangenheim heben nämlich hervor, dass der Schenkelhals bei der medialen Fractur oft sehr rasch schwindet; ich glaube dies darauf zurückführen zu müssen, dass derselbe durch die Retraction der Kapsel und der den Schenkelhals umgebenden Muskeln, welche mit dem Diaphysenfragment in Verbindung stehen, unter einem zu hohen Drucke steht.

Wenn die Bruchflächen einen ordentlichen Contact aufeinander gewonnen haben, so wird der mittlere Querzug nach 4 Tagen unter Wahrung des Bruchflächen-Contactes nach aussen gerichtet zur Verminderung des interfragmentalen Druckes, zur Hebung der Ernährung der Bruchfläche. Die gleiche Extension wie die erst beschriebene wird auch angewandt bei den extratrochanteren Fracturen, wobei ein nach oben offener Spalt besteht und der Schaft in eine Spitze nach oben ausläuft.

Nach 4--8 Tagen wird in beiden Fällen die zweite eben beschriebene Extension von der Innenfläche des oberen Endes des Femur nach oben aussen, natürlich unter Controlle des Röntgenogrammes ausgeführt.

Wenn die basale Fractur mit der Dislocation, wie sie Prof. F. König beschreibt, wobei die Bruchfläche bis nahe an die Innenfläche der äusseren Corticalis des Trochanter major reicht, so wird das adducirte Bein mit 50 Pfund nach unten extendirt, wodurch

das äussere Ende des horizontal gerichteten Schenkelhalses nach unten gerichtet wird, gleichzeitig wird eine starke Querextension von der Innenfläche des oberen Endes des adducirten Oberschenkels quer nach aussen mittels 10—14—20 Pfund ausgeführt, damit auch hier der interfragmentale Druck vermindert wird und der Schenkelhals aus der Spongiosa herausgeführt wird. Wenn ein

Fig. 5.



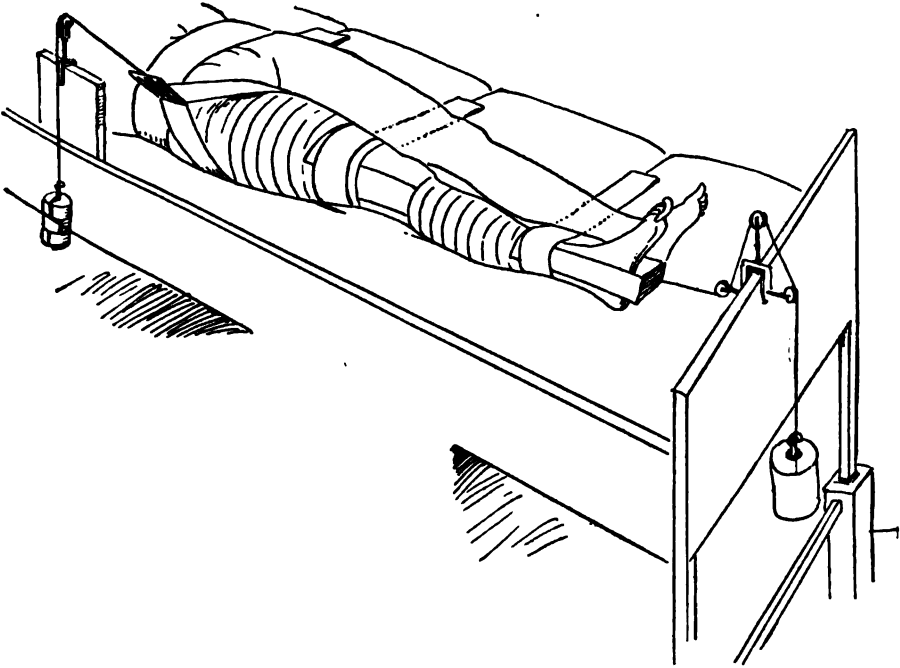

starker Spalt nach vorn besteht und die hintere Corticalis des eigentlichen Halses in die Spongiosa des Kopfes eingesenkt ist, so wird der mittlere Querzug nach vorn und aussen geleitet; hierdurch werden vorn die Fragmente miteinander in Contact gesetzt und hinten werden die Fragmente entfaltet (siehe Fig. 5).

Wenn eine Einkeilung des äusseren Endes des Adamschen Bogens in der Diaphyse besteht, so werden nach unten nur 25 Pfund angehängt, da der Schenkelhals eine schöne, nach aussen abfallende Richtung hat.

Bei bestehender inniger Einkeilung lasse ich vom 14. Tage ab

leichte active Bewegungen ausführen, bei loser Fractur vom 30. Tage. Die Patienten dürfen im ersteren Falle nach 12, im zweiten nach 15 Wochen aufstehen, machen aber früh Bewegungen im Bette.

Zur Stärkung des Herzens lasse ich Bewegungen der oberen Extremitäten, Tiefathmungen ausführen; bei drohender Herzschwäche lasse ich event. die Patienten mit erhöhtem Absatz am gesunden Beine, mit schwebendem verletzten Beine, und mit mittels Gurten unterstütztem Becken in einem Gehfahrstuhle herumgehen.

M. H.! Ich bin am Ende meines etwas langen Vortrages angelangt; eine jede der verschiedenen Methoden hat ihr Indicationsgebiet.

Meine Herren, ich bin mir wohl bewusst, dass wir gerade bei den Schenkelhalsfracturen noch Verbesserungen einzuführen haben; dass auch die Extensionsbehandlung noch weiter entwickelt werden muss; ich bin aber auch überzeugt, dass wir hier noch bessere Resultate erzielen werden. — Eine jede der verschiedenen Behandlungsmethoden hat ihr Indicationsgebiet. Der Wettstreit zwischen zwei Behandlungsmethoden hat noch nie dem betreffenden Gebiete der Chirurgie geschadet, sondern die Entwicklung desselben gefördert.

Es ist allzu natürlich, dass ein jeder Chirurg für seine Behandlungsmethode besonders begeistert ist und derselbe die weitere Ausdehnung des Indicationsgebietes für dieselbe in Aussicht stellt. Ich lebe z. B. der Ueberzeugung, dass das Gebiet für die Extensionsbehandlung sich immer mehr ausweiten wird und dass dieselbe immer mehr Anhänger gewinnen wird! Die Zukunft muss hierüber entscheiden und lehren, wer Recht hat. Die Kritik wird dafür sorgen, dass die Wahrheit, sich abklärend, an die Oberfläche gelangt. Ich kann nicht schliessen, ohne Röntgen den Dank der Chirurgen auszudrücken, ohne ihn würden unsere Kenntnisse auf dem Gebiete der Fracturbehandlung noch eine lückenhafte sein, ohne ihn würden wir nicht in der Lage sein, während der Behandlung der Fractur die Wirkung derselben zu controlliren, zu überwachen und zu leiten, überhaupt in eine fruchtbare Discussion zu treten und den Erfolg der abgeschlossenen Behandlung festzustellen, wir würden ohne ihn z. B. nicht in der Lage sein, alle die verschiedenen typischen Formen der Schenkelhalsfracturen zu erkennen und in ihrem Werthe untereinander zu würdigen.

Der Extensionsbehandlung ist mit Recht vorzuwerfen, dass sie vielmehr Zeit und Mühe koste, dass dieselbe die Aufnahme ins Hospital nöthig mache, dass die Fracturstation einem eignen Assistenten unterstellt werden müsste etc., was ich für einen Vorzug halte. Wir wollen hierbei aber nicht vergessen, dass auf jedem Gebiete der Chirurgie mit der Summe der Mühe und der Arbeit auch gewöhnlich die Summe der Leistung steigt, wir wollen uns der Worte des griechischen Dichters erinnern, der da sagte:

τῆς δ'ἀρετῆς ἰδρωια θεοὶ προπάροισεν ἔθηκεν.

(Vor der Tugend haben die Götter den Schweiss gesetzt).

IX.

(Aus der chirurgischen Universitätsklinik zu Göttingen. —
Director: Geh.-Rath Braun.)

Die Polyposis intestini und ihre Beziehung zur carcinomatösen Degeneration.¹⁾

Von

Privatdocent Dr. Hans Doering,

I. Assistenzarzt der Klinik.

(Mit 4 Textfiguren.)

Die polypöse Entartung der gesammten Schleimhaut des Darmtractus oder doch wenigstens der des Colon und Mastdarmes, die in älteren Lehrbüchern garnicht, in neueren meist nur ganz kurz erwähnt wird, ist in den letzten Jahren mehrfach Gegenstand von Mittheilungen gewesen. Durch sie hat sich die Zahl der verstreuten Beobachtungen so vermehrt, dass es angängig erscheinen dürfte, unter Zusammenfassung aller Einzeldarstellungen nunmehr einen kurzen Gesamtüberblick über das immerhin seltene Krankheitsbild und namentlich über seine Beziehungen zur carcinomatösen Entartung zu geben. Eine Veranlassung zu diesem Versuch war für mich um so mehr vorhanden, als sich mir im letzten Semester die Gelegenheit bot, in der hiesigen chir. Klinik 2 derartige Patienten beobachten zu können, von denen der eine, der zur Autopsie kam, durch die multiple Krebsentwicklung im Darm auf polypöser Basis schon an sich einen ungewöhnlichen Befund bot.

Ich werde nun im Folgenden zunächst eine ausführliche Beschreibung meiner eigenen Fälle geben. Daran schliesst sich ein

¹⁾ Auszugsweise vorgetragen am 1. Sitzungstage des XXXVI. Congresses der Deutschen Gesellschaft für Chirurgie, 3. April 1907.

kurzer Abriss des Krankheitsbildes der Polyposis intestinalis unter Zugrundelegung des gesammten mir bekannt gewordenen Materials.

Am Schluss der Arbeit findet sich eine kurzgefasste Zusammenstellung der mir aus der Litteratur zugänglich gewordenen Einzelbeobachtungen, sowie eine tabellarische Uebersicht über sie. —

Eigene Beobachtungen.

1. Hermann O., 16 Jahre alt. Zum ersten Mal aufgenommen am 27. 3. 1900.

Nach Mittheilung des überweisenden Arztes soll die Mutter und deren Bruder an Rectumkrebs gestorben sein. Ob neben den Tumoren noch Polypenbildung vorhanden war, ist unbekannt. Der Pat. selbst leidet schon seit langer Zeit an lästigem Stuhl drang. Dabei kommt es oft zum Vorfalle weicher, leicht blutender Polypen, die nach der Defäcation meist von selbst ins Rectum zurückschlüpfen. Im Allgemeinen sind die Blutungen gering; alle 4—5 Wochen erfolgt jedoch ein stärkerer Blutabgang.

Status: Gut genährter und gesund aussehender junger Mann. Innere Organe ohne Besonderheiten. Die Digitaluntersuchung des Rectums ergibt, dass die ganze Schleimhaut, soweit sie nach oben abgetastet werden kann, mit unzähligen, bis bohnen grossen polypösen Wucherungen besetzt ist. Die Polypen sind sehr weich und bluten leicht (Fig. 1). Ihre Oberfläche ist glatt; nirgends ein Anzeichen für maligne Degeneration. Zur Untersuchung werden einige Polypen abgetragen. Sie erweisen sich als einfache Papillome. Alsdann werden die Polypen soweit als möglich entfernt. 7. 4. 1900 Entlassung.

4. 1. 1907. Wiederaufnahme. Pat. ist seit der Entlassung lange Zeit beschwerdefrei gewesen. Seit Ostern 1906 stellten sich dann wieder Stuhl drang und Schmerzen in der Mastdarmgegend ein. Im Stuhl ziemlich viel Blut und vor allem sehr reichliche Schleim- und Flüssigkeitsmassen, die sich auch ohne Stuhl direct aus dem After entleerten.

Status: Blass, abgemagert. Brust- und Bauchorgane ohne Befund. Bei der Digitaluntersuchung des Rectums findet man etwa 2 cm oberhalb des Anus eine derbe, circuläre, nur wenig verschiebliche Resistenz, die ulcerirt ist und an deren oberes Ende man nicht gelangen kann. An der Vorderfläche der Geschwulst gelangt man etwa in ihrer Mitte in eine kraterförmige, von derben Zapfen umrandete Höhle, die sich nach der Blase hin zu erstrecken scheint. Aus ihr entleert sich beim Einführen eines Speculums eine rothgelbe, urinös riechende Flüssigkeit, die viele Eiterkörperchen enthält. Urin aus der Blase sehr spärlich, an einzelnen Tagen wird überhaupt nichts entleert; er ist concentrirt, enthält Eiter und ist stark alkalisch.

7. 1. Vorstellung in der medicinischen Gesellschaft zu Göttingen durch Prof. Braun. (Referat: Deutsche med. Wochenschrift.)

12. 1. Operation: Da eine Exstirpation des Carcinoms wegen seiner festen Verwachsungen unmöglich, Anlegung eines Anus praeternaturalis. Die Schleimhaut des Colon descend. erweist sich dabei normal.

Verlauf: Wundheilung glatt. Aus dem künstlichen After entleert sich eine trübe, gelblich-röthliche Flüssigkeit, die für Urin gehalten wird, in grossen Mengen. Urinabgang aus der Blase auf natürlichem Wege ist sehr spärlich; Tage lang nichts, dann wieder 30—50 ccm in 24 Stunden. Der so entleerte Urin ist stark zersetzt und enthält viel Eiter. Sensorium stets frei. Aber fortschreitender rascher Kräfteverfall. Exitus am 1. 2.

Fig. 1.



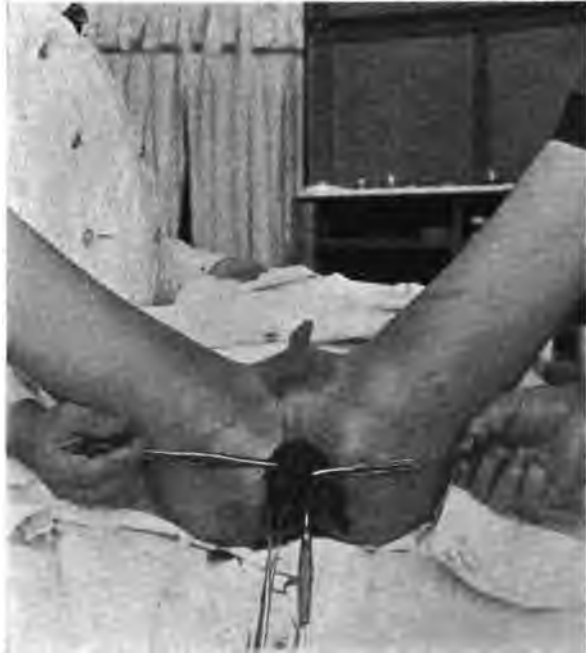

Autopsie: Auszug aus dem Sectionsprotokoll (Dr. Beitzke). Organe der Brusthöhle ohne wesentlichen Befund. Abdomen: Peritoneum überall glatt und spiegelnd. Die Naht der Flexur an die Bauchwand hat überall gut gehalten. In der Bauchhöhle nur wenige Tropfen klarer Flüssigkeit. Blase enthält einige Tropfen trüben, hellgelben Urin, Schleimhaut leicht geröthet. Prostata ohne Veränderungen. Blase und Prostata sind nicht mit der stark verdickten vorderen Rectalwand verwachsen. Eine Vesico-rectalfistel findet sich nicht, ebenso wenig eine Verbindung zwischen Ureter und Dickdarm. Im Rectum etwas breiiger Stuhl. In der Ampulle finden sich massenhafte knollige und traubige, grauröthliche Auswüchse der Schleimhaut, die das Lumen fast völlig verlegen (Fig. 2); zwischen ihnen liegen tiefe, bis auf die Muscularis reichende Geschwüre mit harten Rändern. Die Veränderungen reichen vom

Annus etwa 11 cm nach aufwärts. Am oberen Ende ist das periproctitische Gewebe besonders **derb**; es findet sich hier ein etwa $1\frac{1}{2}$ cm in die Tiefe dringendes Geschwür, sowie ein anderes von etwa Pfennigstückgrösse, das bis zum Peritonealüberzug des Cavum vesico-rectale reicht und an letzterem eine

Fig. 2.



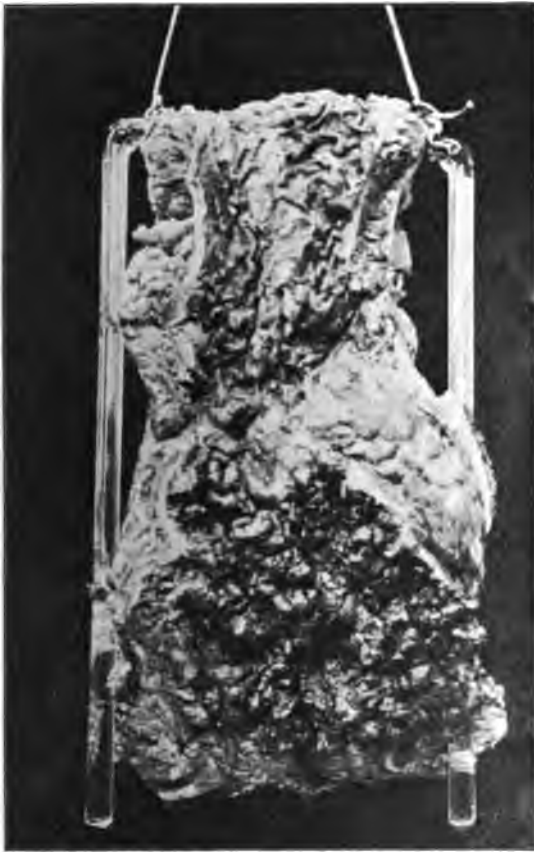

Carcinoma recti. Polyposis recti.

narbige Einziehung gebildet hat. Weiter oberhalb ist die Schleimhaut der Flexur im Allgemeinen von **blass-grünlicher** Farbe, etwas geschwollen, mit **reichlicher Faltenbildung** versehen und mit **röthlichem Schleim** bedeckt. Etwas weiter oberhalb von den erwähnten Geschwüren finden sich auf der Schleimhaut zwei weitere **Ulcera** von Pfennig- bzw. Zweimarkstückgrösse mit **derben wallartigen Rändern**.

Im Colon descendens und Quercolon finden sich vereinzelt etwa linsengrosse, lappige Anhänge an der stark gefalteten Schleimbaut. Dicht an der Flexura hepatica zeigt sich ein faustgrosser, im Darmlumen liegender Tumor, letzteres ringförmig umgebend und fast verlegend (Fig. 3). Beim Aufschneiden

Fig. 3.



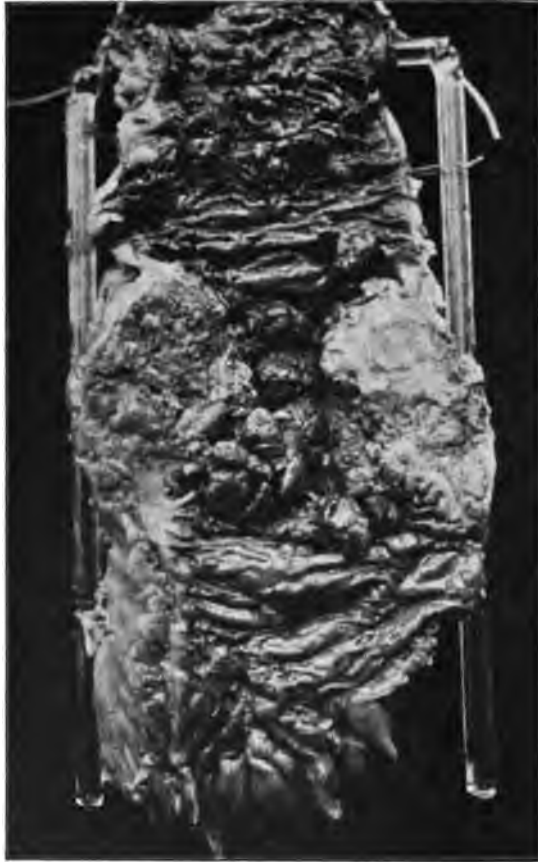

Carcinoma coli. Polyposis coli.

zeigt sich, dass hier ebenfalls wie im Rectum die Darmwand von zottigen und knolligen, weichen graurothen Auswüchsen von Hanfkorn- bis Haselnussgrösse bedeckt ist, die ziemlich allgemein einen graugelblichen Belag an ihrer Oberfläche aufweisen. Zwischen ihnen finden sich Geschwüre, die in die Darmmuskulatur, die stark verdickt ist, hineinreichen. Die an einzelnen Stellen zerfallenen Tumormassen dringen bis zur Serosa vor und verdicken die Darmwand

bis auf drei Centimeter. Die Serosa ist hier mit der Umgebung, namentlich mit Duodenum, Gallenblase, Leber und grossem Netz verwachsen, aber nirgends durch die Geschwulstmassen angegriffen. Dicht unterhalb dieses grossen Tumors findet sich an der Schleimhaut des Quercolons ein etwa Zweipfennig-

Fig. 4.



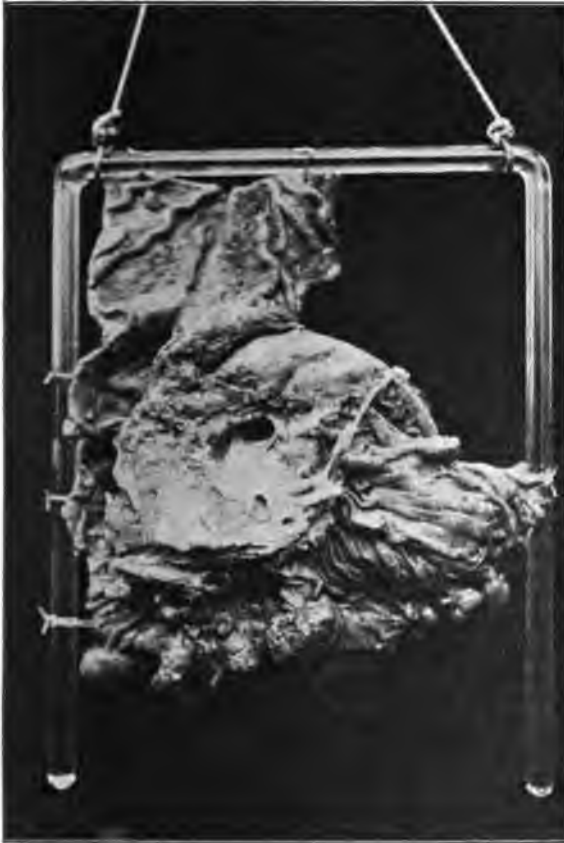

Polyposis duodeni et ventriculi.

stückgrosses Geschwür mit leicht wallartig erhabenen, etwas harten Rändern. Das ganze Colon oberhalb der Geschwulst, also bis zur Ileocoecalclappe, ist geröthet. An der geschwollenen Schleimhaut sitzen massenhaft hirsekorn- bis haselnussgrosse, mehr oder weniger deutlich gestielte, weiche Knoten von röthlicher Farbe. Die grösseren sind an ihrer Oberfläche leicht ulcerirt und mit graugelblichem Belage bedeckt. Im Coecum finden sich ebenfalls zahllose, aber

nur linsengrosse Knötchen. Ileum und Jejunum sind davon frei. Im Duodenum finden sich wieder zahlreiche, zum Theil ziemlich lang gestielte bis haselnuss-grosse Auswüchse der Schleimhaut, die an ihrer Oberfläche ein zerklüftetes Aussehen haben (Fig. 4). Sie besitzen Hanfkorn- bis Wallnussgrösse. Die Papille ist durchgängig und entleert dunkelgelbe Galle. Magenschleimhaut mit vielen Längsfalten versehen, ist an einigen Stellen deutlich grobhöckerig. In der Nähe des Pylorus findet sich eine isolirte, linsengrosse, flache Prominenz. Der Pylorus ist frei.

Die übrigen Organe zeigen keine Besonderheiten; namentlich fanden sich nirgends Metastasen vor.

Pathol.-anatom. Diagnose: Polyposis intestinalis vorzugsweise im Duodenum und Colon. Carcinom in der Ampulle des Rectums und an der Flexura hepatica coli. Mehrere krebssige Geschwüre im Colon. Beginnende Polypenbildung im Magen, chronische Gastritis.

Zur mikroskopischen Untersuchung wurden Stücke von den beiden Tumoren im Rectum und Colon genommen. Fernerhin wurden sämmtliche, von den Carcinomen etwa 4—6 cm entfernt gelegene Ulcera, deren wallartige derbe Ränder den Verdacht einer beginnenden krebssigen Umwandlung rege werden liess, sowie eine Anzahl verschieden grosser von den eben erwähnten Gebilden entfernt liegender Polypen, namentlich aus dem Coecum von mir mikroskopirt. Die Einbettung erfolgte theils in Celloidin, theils in Paraffin; als Färbemethoden kamen die einfache Haemalaun-Eosinfärbung und die van Gieson'sche Methode in Anwendung.

Das Resultat der Untersuchung war folgendes:

Die von Polypenbildung freie Darmwand zeigte in ihrem musculösen Theil, sowie in der Submucosa, keinerlei Veränderung; namentlich war von entzündlichen Processen nichts zu sehen. Auch die Lymphfollikel waren ohne Besonderheit. Dagegen bot die Schleimhaut durchweg das Bild einer schweren chronischen Entzündung. Ueberall zeigte sich eine sehr dichte kleinzellige Infiltration nebst vielen eosinophilen Leukocyten, die die Drüsenlumina eng umschloss. Daneben war eine beträchtliche Gefässentwicklung zu sehen. Die Oberfläche der Schleimhaut war stellenweise nekrotisch. Die nekrotischen Massen waren dicht von Leukocyten durchsetzt. An anderen Partien war es bereits zur Abstossung dieser Massen und zur Geschwürsbildung gekommen. Auf diesen Geschwürsflächen lagen mitunter zahlreiche Gefässe frei zu Tage; auch sah man Oberflächenblutungen. Die Drüsen waren auch in den geschwürsfreien Abschnitten in ausgedehntem Grade zu Grunde gegangen; an anderen Stellen sah man noch Reste von ihnen von dichter kleinzelliger Infiltration umgeben. Die besser erhaltenen Drüsen waren durch den Entzündungsprocess stark comprimirt, ihr Lumen war eng, das Epithel abgeplattet, oft ganz niedrig, kubisch aussehend. Die Kerne färbten sich tiefdunkelblau. Eine Schleimsecretion war nur in sehr spärlichem Umfange sichtbar. Die beginnende Polypenbildung wurde namentlich im Coecum, da hier die kleinsten, kaum stecknadelkopfgrossen Neubildungen der Schleimhaut sich fanden, untersucht. Zunächst zeigte sich, dass bei diesen Anfangsstadien eine Betheiligung von

seiten des Bindegewebes gänzlich vermisst wurde. Die Darmwand wies unter der leicht gewulsteten Schleimhaut keinerlei Veränderungen auf. Dagegen fand sich in der Schleimhaut neben starker Gefässentwicklung und normalen Drüsen eine ausgesprochene Adenombildung. Die befallenen Drüsen zeigten eine deutliche Wucherung; sie nahmen eine langgestreckte, mitunter korkzieherartig gewundene, verzweigte und verästelte Gestalt an. Ihr Epithel war hochcylindrisch, regelmässig einschichtig angeordnet; die Kerne färbten sich dunkelblau. In den gewucherten Drüsen fand z. Th. eine starke Schleimabsonderung statt. Die Oberfläche der Schleimhaut war durch diese Zunahme an Drüsensubstanz vorgewölbt und über das Niveau der unveränderten Darmwand leicht erhaben. Nahm nun diese Vorbuchtung der gewucherten Schleimhaut durch fortschreitende Adenombildung der Drüsen zu, so wurde die Muscularis mucosae und bei grösseren Polypen auch die Muskelhaut nach dem Darmlumen vorgezogen und bildete so den bindegewebigen Grundstock der Polypen. Den Beginn dieser Bethheiligung bindegewebiger Elemente konnte ich erst bei Polypen, die Linsengrösse erreicht hatten, beobachten. Bei kleineren fehlte sie regelmässig. Eine entzündliche Veränderung des bindegewebigen Bestandtheiles habe ich in keinem untersuchten Polypen finden können. Die Dicke der Schleimhaut erreichte bei den grösseren Polypen, die durchweg gestielt der Darmwand aufsassen, ein beträchtliches Maass. Aber auch sie war durchweg von einzelliger Infiltration durchsetzt; daneben bestand starke Anhäufung von eosinophilen Zellen. Die Drüsen wiesen die verschiedenste Beschaffenheit auf. In den tiefsten, dem bindegewebigen Grundstock am nächsten gelegenen Partien der Schleimhaut, war ihre Grösse besonders auf Querschnitten sehr klein; ihr Lumen eng, das Epithel ganz flach mit dunklem Kerne, eine Schleimabsonderung kaum nachweisbar. An anderen Partien, die oft in die eben beschriebenen ziemlich unvermittelt übergingen, fanden sich neben normalen Drüsen stark erweiterte und prall mit Schleim erfüllte, deren Epithel durch die Schleimretention stark abgeplattet war, sich aber nicht dunkler färbte als in den Drüsen von normaler Gestalt. Nach der Kuppe der Polypen zu liess sich dann regelmässig eine zunehmende Adenomentwicklung beobachten, ähnlich wie in den kleinsten Polypen, nur bedeutend höhere Grade erreichend. Aber auch bei diesen zeigte sich nie ein Durchbruch der Drüsen in die Submucosa oder auch nur eine Mehrschichtung des Epithels. Die gewucherten und geschlängelten Drüsen, die oft kleine Bäumchen bildeten, wiesen durch starke Schleimretention oft vielfache Erweiterung des Lumens und eine Abplattung des Epithels auf. Die Kerne färbten sich tiefdunkel.

Beschreibung der carcinomatösen Stellen: Die etwa markstückgrossen, flachen, in ihrer Mitte ulcerirten Schleimhautwucherungen, von denen eine in der Nähe der Flexura coli hepatica, drei weitere im Rectum, oberhalb des dort gelegenen Carcinoms sassen, zeigten alle miteinander tief in die Muscularis eindringende Epithelwucherungen, in denen Uebergänge von einfacher Adenombildung zu malignem Adenom und Adenocarcinom zu finden waren. Adenombildung fand sich in den dem Ulcus benachbarten Partien der gewucherten Schleimhaut. In den Randpartien und obersten Schichten des Ulcus

zeigte sich dann der Uebergang zu malignem Adenom. Die Form der epithelialen Gebilde, die hier die Muscularis mucosae durchbrochen hatten und gegen die Muskelhaut vorgedrungen waren, erinnerten zwar ihrer Configuration nach an Drüsen; auch fand sich in einigen dieser Gebilde eine starke Schleimproduction, aber die Schichtung des Epithels war durchweg mehrfach, oft das Lumen völlig verlegend. Die Zellen werden abgeplattet, eine Membrana propria fehlt. Die Verzweigung der Gebilde nimmt einen weit unregelmässigeren Charakter an. In den tiefsten Schichten des Geschwürs, bis an die Serosa und über diese stellenweise hinausreichend, nimmt die Neubildung ausgesprochen adenocarcinomatösen Bau an. Von Drüsen ähnlichen Gebilden ist nichts mehr zu erkennen, überall finden sich in die Musculatur eingelagert epitheliale Züge, Stränge und Haufen von unregelmässiger Gestalt mit cubischen Zellen. Die Musculatur befindet sich im Stadium der chronischen Entzündung und ist stark verdickt. In dem Ulcus an der Flexura hepatica herrschte der adenomatöse Charakter in der malignen Neubildung vor. Im Rectum fand sich in den Geschwüren weit überwiegend adenocarcinomatöser Bau.

In ähnlicher Weise war das grosse Rectumcarcinom gebaut, obgleich zwischen den kleinen Geschwüren und ihm ca. 6—8 cm geschwulstfreie Schleimhaut dazwischen lagen. Es zeigte in einem zellreichen Stroma hauptsächlich, fast an ein Carcinoma solidum erinnernde Krebsstructur. Auch hier liess sich der Uebergang der Polypen in das Carcinom nachweisen. Im Gegensatz zu ihm zeigte die ringförmige Neubildung an der Flexura hepatica deutlich den Bau des malignen Adenoms; die Neubildung durchdringt hier in langen Zellzügen und baumartigen Verzweigungen, die fast durchweg äusserlich den Charakter von Drüsen bewahren, die Musculatur. Das Stroma ist stellenweise sehr spärlich, im Allgemeinen nicht zellreich, an anderen Partien ausgedehnt nekrotisch.

2. Sophie O., 20 Jahre, Schwester des vorigen Patienten. Aufgenommen 4. 1. 1907.

Pat. hat seit ca. einem Jahr bemerkt, dass beim Stuhlgang, der im Allgemeinen ohne Beschwerden erfolgte, weiche Massen vorfielen, die sich nach der Defäcation in den Mastdarm zurückzogen. Ab und zu Abgang von Blut und Schleim, jedoch in relativ kleinen Mengen.

Status: Gut genährt, etwas blass. Innere Organe ohne Besonderheiten. Am After äusserlich nichts zu sehen. Die Digitaluntersuchung ergiebt, dass die gesammte abzutastende Schleimhaut sich weich, fast wie Sammt anfühlt und mit zahlreichen weichen bis erbsengrossen Efflorescenzen dicht besät ist. Sie erweisen sich bei Einführung eines Speculums als röthliche, von etwas Schleim bedeckte Polypen. Von einer derberen Consistenz der Polypen oder der Rectalwand ist nichts zu fühlen. Das Rectoskop, das etwa 20 cm eingeführt werden kann, weist überall auf der so sichtbar werdenden Schleimhaut die gleichen Polypen wie im untersten Theil des Reotums nach. Ordination: Täglich Tannin-einläufe.

22. 1. 1907. Entlassen. Subjective Beschwerden haben wesentlich nachgelassen. Objectiv an den Polypen keine Veränderung nachweisbar.

Das Krankheitsbild der Polyposis intestinalis.

Was zunächst das Alter der Patienten betrifft, so finden sich unter den mir zu Gebote stehenden 50 Fällen bei 40 diesbezügliche Angaben. Die Vertheilung auf die einzelnen Jahrzehnte des Lebens zeigt folgende Tabelle:

1—10 Jahre	=	2 Fälle
10—20	"	= 10 "
20—30	"	= 10 "
30—40	"	= 13 "
40—50	"	= 2 "
50—60	"	= 2 "
60—70	"	= 1 Fall.

Der jüngste Patient war 5 Jahre alt [Cathélin (1)], der älteste 62 [Lubarsch (2)]. Es ergibt demnach diese Zusammenstellung, dass die Polyposis intestinalis eine ausgesprochene Erkrankung des jugendlichen und mittleren Lebensalters ist, trotz ihrer engen Beziehungen zur carcinomatösen Degeneration. Unter den Erkrankten scheint das männliche Geschlecht einen grösseren Procentsatz zu stellen. Von 42 unter 51 Fällen waren 25 Männer, 17 Frauen. Bei den fehlenden 9 fanden sich keine Angaben darüber, wie denn überhaupt in einer Reihe von Berichten, die lediglich im pathologisch-anatomischen Sinne abgegeben sind und für deren Abfassung oft nur einzelne Theile des erkrankten Darmtractus zur Verfügung standen, auf statistische und klinische Punkte wenig Rücksicht genommen ist. —

Die Aetiologie der Erkrankung ist in den meisten Fällen völlig unklar; der grösste Theil der Beobachter geht über diesen Punkt stillschweigend hinweg. Andere beschuldigen chronische Katarrhe [Petrow (3)] oder andauernde Verstopfung und Verdauungsstörungen [Wulf (4), Riederer (5) u. A.]. Wie weit hier jedoch Ursache und Wirkung verwechselt werden, ist nicht zu entscheiden. Mehr Beachtung verdient in dieser Hinsicht eine Mittheilung von Schwab (6). Hier fanden sich bei der Section eines 39jährigen Mannes narbige Stricturen an den beiden Umbiegungsstellen des Colon, die von vernarbten Geschwüren, über deren Aetiologie allerdings nichts mehr in Erfahrung gebracht werden konnte, herrührten. Jedenfalls war noch Ansicht des Autors zwischen den Stricturen eine durch Kothstauung hervorgerufene

Hyperämie der Darmschleimhaut mit starker Gefässproliferation vorhanden. In letzterer soll der Grund zur Polypenbildung liegen. Ob diese Annahme zutrifft, muss dahingestellt bleiben, um so mehr, als sich auch in Darmabschnitten, die unterhalb der Stricturen lagen, Polypenbildung zeigte, allerdings in geringerem Grade. Ähnliches fand sich, namentlich was den Bau der Polypen betraf, im Falle Lebert (7).

Eine Rolle bei der Entstehung der polypösen Degeneration der Darmschleimhaut haben eine Zeit lang verschiedene Parasiten gespielt. Abgesehen von der Ruhr, nach deren Abheilung sich aus den intact gebliebenen Schleimhautinseln polypenartige Gebilde zu entwickeln pflegen, die indess mit dem hier vorliegenden Krankheitsbild nichts zu thun haben, machte zunächst Hauser (8) auf die Möglichkeit einer parasitären Aetiologie aufmerksam. Er fand im Protoplasma der Epithelzellen der gewucherten Drüsen kleine rundliche, sich intensiv färbende Körperchen, die ihm den Verdacht, es könne sich um Amöben handeln, nahelegten. Genauere Untersuchungen brachten ihn indess wieder von der Annahme ab. Dass in der That den Parasiten ein Einfluss nicht zuzusprechen ist, geht ferner aus einer Beobachtung von Funkenstein (9) hervor. Im Darm seiner Patientin lebten grosse Mengen von Amöben und Trichomonaden, die indess, wie die mikroskopische Untersuchung zeigte, ohne Beziehungen zur Schleimhaut standen. Ihr Vorhandensein wird daher als ein zufälliges aufgefasst, ohne causalen Zusammenhang mit der Erkrankung. Diese Annahme entspricht auch den Erfahrungen Janowski's (10), nach denen Flagellaten im Darm ganz ohne Einfluss auf seine Function verweilen können. Die Eosinophilie des Blutes und die Anhäufung vieler eosinophiler Zellen in der Darmwand, auf deren Vorhandensein beim Auftreten von Parasiten, insonderheit von *Ballantidium coli* Askanazy (11) u. A. aufmerksam gemacht haben, kann ebensowenig als Beweis für parasitäre Einflüsse auf die Entstehung des Processes angesehen werden. Wie Funkenstein (9) gleichfalls nachweist, findet sich ausgesprochene Eosinophilie auch normaler Weise, besonders aber bei atrophischen und entzündlichen Vorgängen im Darm, sowie bei solitären Polypen des Rectum. —

Auch mechanische Momente werden angeführt. Eine Bedeutung derartiger Einflüsse auf das Wachsthum der Polypen leitet Hauser

(8) aus der Thatsache ab, dass die Wucherungen immer gerade zu den Umbiegungsstellen des Darmes: Duodenum, Ileocoecalclappe, Flexura coli dextra et sinistra und S. Romanum die grösste Mächtigkeit erreichen. Meyer (12) fasst das Leiden geradezu als ein angeborenes, beruhend in einer Missbildung der Structur der Darmwand, auf und sieht den Unterschied zwischen den multiplen Drüsenpolypen des Darmtractus und den solitären Polypen nur in der Ausbreitung des Processes. Als Beweis für ein congenitales Entstehen der Krankheit ist nach ihm auch die oft zu beobachtende Familiendisposition anzuführen. Pört (13) erklärt durch sie das Auftreten des Leidens in frühen Lebensjahren.

In den von mir mitgetheilten Fällen konnte bezüglich der Aetiologie nichts Sicheres festgestellt werden. Dagegen scheint auch hier eine ausgesprochene Heredität resp. Familiendisposition mitzusprechen. Die Mutter beider Kranker, die ich beobachten konnte und der Onkel waren an Rectumcarcinom verstorben; ob neben dem Krebs noch Polypenbildung vorhanden war, ist leider unbekannt geblieben. Von meinen Patienten war zuerst der Bruder erkrankt und ging an Carcinom zu Grunde; neben dem Carcinom fand sich eine den ganzen Darmtractus einnehmende Polyposis. Mehrere Jahre später ist dann die Schwester unter den gleichen Erscheinungen von der Krankheit befallen; bis jetzt allerdings ohne nachweisbare maligne Degeneration der Polypen. Aehnliche Beobachtungen machten Niemack (14), Cripps (15), Smith (16), Bickersteth (17), Paget (18) und Helferich, Port (19). Am frappantesten ist die Angabe von Zahlmann (20), dass 6 Geschwister an der Krankheit starben; leider findet sich in der betreffenden Arbeit nur ein Fall ausführlich mitgetheilt. Es finden sich mithin unter den von mir zusammengestellten 50 Fällen nicht weniger wie 8 Beobachtungen, in denen eine sicher vorhandene Heredität der Polyposis intestinalis festgestellt werden konnte. Wenn uns dies Factum für die letzte Erkenntniss der Krankheitsursache nur wenig nützt, so ist die Thatsache für die klinische Beurtheilung derartiger Fälle jedenfalls nicht ausser Acht zu lassen.

Die Ausdehnung des Processes erstreckt sich in erster Reihe auf das Rectum und das gesammte Colon. Wie schon erwähnt, erreicht sie an den Umbiegungsstellen des Darmes die grösste Mächtigkeit. Hier finden sich Colonien von Polypen, von denen

einzelne Taubeneigrösse erreichen können. Auf das Rectum allein bleibt der Process, wie sämtliche Autopsiebefunde ergeben, niemals beschränkt; zum mindesten erstreckt er sich darüber hinaus auf die Flexura sigmoidea. Dagegen finden sich einzelne Beobachtungen, aus denen hervorgeht, dass Theile des Colon allein befallen werden können; Holtmann (21) sah den Process auf Coecum, Colon ascendens und transversum, Wulf (4), Hauser (8) auf das Colon von der Flexura hepatica nach abwärts beschränkt. Henle (22) berichtet über eine localisirte Polypenansammlung am Coecum, doch ist dieser Befund, der bei der Resection des Coecum wegen Invagination erhoben wurde, durch Autopsie nicht erhärtet. Sehr viel seltener wird der Dünndarm, das Duodenum und der Magen befallen. Im untersten Theil des Ileum, bis zur Ileocoecal-klappe reichend, konnten nur 2 Beobachter [Lubarsch (2), Niemack (14)] Polypenbildung nachweisen. Im oberen Theil des Ileum und im unteren Theil des Jejunum sah Petrow (3) sie auftreten; in seinem Falle hatte sie gleichzeitig an beiden Stellen zur Invagination Veranlassung gegeben. Jedenfalls scheint der Dünndarm fast stets verschont zu bleiben. Etwas häufiger kommt die Polypenbildung im Duodenum und an der Pars pylorica des Magens zu Stande. Petrow (3) und Funkenstein (9) beschreiben derartige Befunde von Polyposis, Schmidt erwähnt ihr Auftreten am Pylorus, doch kommt sie in diesen Theilen des Intestinaltractus nur combinirt mit Colonpolyposis vor. Einzig dastehend ist daher die Beobachtung von Thompson (23). Er fand bei der Section eines Mannes an der Pars pylorica des Magens einen gestielten, wallnussgrossen Polypen, der den Pylorusring nahezu verlegt hatte. Trotzdem soll der Patient bei Lebzeiten nie Erscheinungen von Stenose aufgewiesen haben. Der Sectionsbefund meines Patienten ergibt eine ausgedehnte Polypenbildung im Rectum, dem gesammten Colon, im Duodenum und eine beginnende im Magen.

Die Gestalt der Polypen ist eine ausserordentlich wechselnde: oft sitzen sie in Form kleinerer oder grösserer warziger Gebilde, oder in hahnenkammartigen Wucherungen den Schleimhautfalten auf; oft hängen sie an langen dünnen Stielen knopfförmig ins Darm-lumen hinein. Ihre Grösse schwankt zwischen kleinen kaum steck-nadelknopfgrossen Erhebungen der Schleinhaut und taubeneigrossen Anhängseln. Ihre Dichtigkeit auf der Schleimhaut ist oft so be-

deutend, dass kaum normal aussehende Stellen der Schleimhaut gefunden werden. Von den letzten beiden Factors — der Grösse und Dichtigkeit der Polypen — sind nun in erster Reihe gewisse Folgezustände abhängig, die, durch Verlegung oder Verengerung des Darmlumens, Störungen der Darmpassage hervorrufen können, nämlich Stricturen und Invaginationen des Darmes.

Abgesehen von den carcinomätösen Stricturen, die später Erwähnung finden werden, sind hochgradige Verengerungen des Darmlumens allein durch massenhafte Polypenbildung beobachtet worden. Ihr Sitz ist oft an den Umbiegungsstellen des Colon, die ja eine Prädispositionsstelle für die Polypenbildung sind, zu suchen. Doch kommen sie auch gelegentlich im Rectum [Rotter (24)] und im Quercolon [Riederer (5)] vor. Letztgenannter Autor beschreibt eine solche 8 cm lange Strictur des Quercolons, die als walzenförmiger Tumor durch die Bauchdecken getastet werden konnte und zu einer Verwechslung mit einer tuberculösen Darmstrictur geführt hatte. Die Resection des Tumors, bei der sich im zuführenden und abführenden Darmtheil zahlreiche Polypen zeigten, klärte den Irrthum auf. Die Strictur selbst war durch eine Colonie circular der Darmwand aufsitzender Polypen, die keine maligne Entartung aufwiesen, bedingt. Die Invaginationen kommen in der Regel nur an einer Stelle zu Stande. Petrow (3) allein erwähnt drei Invaginationen, die getrennt von einander bei einem Individuum zur Beobachtung gelangten. Sie befanden sich im oberen Ileum, im unteren Jejunum und an der Ileocoecalklappe. Sämmtliche anderen durch Polypenbildung verursachten Invaginationen [Warnecke (25), Geisler (26), Guillet (27)] sassen ebenfalls an der Ileocoecalklappe, die ja auch sonst ihrer anatomischen Verhältnisse wegen der Liebblingssitz derartiger Affectionen ist. Die Ausdehnung des invaginirten Darmstückes war sehr verschieden gross; im Allgemeinen aber recht beträchtlich. Warnecke (25) berichtet über die Invagination des Colon ascendens und des untersten Ileum; Geisler (26), der den untersten Theil des Invaginatium per Rectum fühlen konnte, sah bei der Autopsie die Invagination des gesammten Colon ascendens sammt der Flexura hepatica und eines grossen Theiles des Ileum. Die Spitze des Invaginatium bildete der Blinddarm mit der Ileocoecalklappe, an der mehrere grosse Polypen sassen. Guillet (27) beobachtete das Heraustreten des invaginirten

Darmes zum After; in seinem Fall war der gesammte Dickdarm und ca. 50-cm Ileum invaginirt. An der Ileocoecalclappe sassen ebenfalls zahlreiche grosse Polypen. Ueber eine Invagination in Verbindung mit Carcinom bei Polyposis intestini wird nicht berichtet. Dagegen wird das häufige Auftreten von Carcinom bei der Polyposis allgemein betont. Unter den 50 Fällen, die mir aus der Litteratur zur Verfügung standen, fanden sich nicht weniger als $24 = 46$ pCt. Carcinomkranke. Die Krebsbildung trug den Charakter des Adenocarcinoms, mitunter myxomatöse Entartung aufweisend. Einmal [Henle (22)] war sie mit Tuberculose combinirt. In meinem Fall zeigte der Rectalkrebs den Bau des Adenocarcinoms, der der Flexura hepatica den des malignen Adenoms.

Der Sitz der Carcinombildung ist meist das Rectum (15 Rectumkrebse unter 24 Fällen). Es handelt sich dabei um schnellwachsende, ringförmige, ausgedehnt ulcerirte Tumoren, an deren wallartigen Rändern selbst, oder doch in ihrer unmittelbaren Nähe, zahlreiche gestielte, weiche Polypen aufsitzen. Die Geschwülste neigen stark zur Metastasenbildung, die am häufigsten in die Leber, in einigen Fällen ausserdem in das gesammte Bauchfell, oder in den Knochen — Os ilei — (Rotter) stattgefunden hatte. Nach dem Mastdarm wird das S. Romanum als häufigster Sitz der Krebsentwicklung erwähnt; jedoch ist diese Localisation eine ungleich seltenere im Vergleich zum Rectum [2 Fälle Schmidt (28), Hauser (8)].

Von anderen Abschnitten des Dickdarmes finden sich das Colon transversum [Zahlmann (20)] und das Coecum [Henle (22)] als Sitz der Krebsentwicklung angegeben, im letzteren Falle unter gleichzeitiger Combination mit Tuberculose. Noch seltener ist die multiple carcinomatöse Umwandlung der Polypen. Aus der gesammten mir zur Verfügung stehenden Litteratur habe ich nur eine Beobachtung von Wulf (4) finden können, in der solches berichtet wird. Es fanden sich hier grosse, ringförmige Krebsgeschwüre an der Flexura lienalis des Colon und im Rectum, die völlig unabhängig von einander entstanden waren. Dieser seltenen Beobachtung reiht sich der erste meiner eigenen Fälle an, nur dass bei ihm die Krebsentwicklung eine noch vielfachere war. Abgesehen von den beiden grossen, ebenfalls ringförmigen, stark ulcerirten Carcinomen im Rectum und an der Flexura hepatica coli, fanden sich oberhalb des Rectalkrebses, etwa 5—8 cm von ihm

getrennt, drei flache, kreisförmige, etwa markstückgrosse Neubildungen mit ganz wenig vorspringenden, infiltrirten Rändern und einem kleinen centralen Ulcus. Eine gleichartige Neubildung sass oberhalb des Colocarcinoms im Colon ascendens, ebenfalls etwa 8 cm vom Krebs entfernt. Sämmtliche Gebilde erwiesen sich mikroskopisch als ausgebildete Carcinome und waren unabhängig von den beiden stricturirenden Neubildungen im Rectum und der Flexura hepatica. Auch liess sich überall der Uebergang von Adenom in Carcinom nachweisen. Es war mithin bei diesem Individuum eine Carcinomentwicklung auf polypöser Grundlage an 6 Stellen des Dickdarmes erfolgt. —

Das Alter der Kranken, in dem die Krebsentwicklung bei der Polyposis einsetzt, ist, da ja letztere selbst eine spezifische Erkrankung der Jugend ist, im Gegensatz zu der sonstigen Krebs-erkrankung ein sehr niedriges. Die grösste Anzahl fällt auf das 15. bis 35. Lebensjahr und zwar weisen die einzelnen Beobachtungen auf: Im Alter von: 15—25 Jahren 7 Carcinomfälle

25—35 „ 7 „

Im höheren Alter fanden sie sich nur spärlich vor (3 Fälle). Bei 6 Mittheilungen fehlt eine Angabe. Was das Geschlecht betrifft, so scheinen Männer etwa doppelt so häufig betroffen zu werden als Frauen.

Auf die Streitfragen über die Entstehung der Polypen und über deren Uebergang in Carcinom kann ich nur kurz eingehen. Im Allgemeinen herrschen über die Polypenbildung im Darm zwei verschiedene Auffassungen. Hauser (8), als der Hauptvertreter der einen Richtung, ist der Ansicht, dass die polypösen Excrescenzen aus einer primären Wucherung der Schleimhautdrüsen hervorgehen, und dass es dabei zu einer sich durch Verlust der physiologischen Function und gesteigerte Tinctionsfähigkeit documentirenden Entartung der Drüsenepithelien komme, die sich in nichts von der krebsigen Entartung des Epithels unterscheide. Nur sei das Wachsthum kein schrankenloses. Diese Entartung trete schon zu einer Zeit ein, wo die Form der Drüsen noch gar keine Abweichung zeige und im Bindegewebe nicht die geringsten Veränderungen vorhanden seien.

Dem gegenüber betonen andere, dass die Anfangsstadien des Processes im Bindegewebe zu suchen seien. Besonders hervorge-

hoben wird dieses von Meyer (12), der unter Boström's Leitung einen hierher gehörenden Fall untersuchte und in seiner Dissertation beschrieb. M. hält den ganzen Process der Epithelveränderung für secundär; erklärt werden könne die Erscheinung der multiplen Polypenbildung nur durch eine congenitale Gewebsmissbildung der Darmwand, die das Primäre sei, und sich auf Mucosa und Submucosa erstreckte. Die sichtbaren Epithelveränderungen seien nicht im Sinne einer Entdifferenzirung, eines Verlustes oder Aufhörens der physiologischen Function, aufzufassen, sondern auf Einwirkung entzündlicher Reize hin entstanden. Lebert (7) und Schwab (6) sehen ebenfalls in der Bindegewebswucherung das Primäre, nur sprechen sie als auslösendes Moment dafür eine chronische Reizwirkung an. In den von ihnen untersuchten Fällen zeigte sich durchaus keine Betheiligung des Drüsengewebes an der Polypenbildung; der Process ging vielmehr direct von einer Neubildung von Gefässen aus, für deren Zustandekommen eben ein entzündlicher Process, der die Schleimhaut dauernd reizte, zu beschuldigen sei.

Welche von diesen Ansichten die richtige ist, ist schwer zu entscheiden. Der Standpunkt von Meyer (12), der eine congenitale Störung in der Entwicklung der Darmwand annimmt, ist durch nichts bewiesen. Auch ist schwer einzusehen, wie sich ein derartiger Missbildungsprocess auf die gesammte Darmschleimhaut erstrecken soll. Unverständlich bleibt dann auch, selbst die Richtigkeit der Meyer'schen (12) Anschauung vorausgesetzt, das oftmals auf einzelne Darmabschnitte begrenzte Auftreten der Polypenbildung. Viel wahrscheinlicher ist die Ansicht, die Hauser (8), Schwab (6) u. A. vertreten; nur fragt sich dann, ob man bei der durch Reizwirkung entstandenen Polyposis zwei in ihrer Bildung von einander sich unterscheidende Polypenarten wird annehmen müssen; eine, die aus primärer Betheiligung der Drüsen, und eine zweite, die aus primärer Wucherung bindegewebiger Elemente hervorgegangen ist. Nach meinen Untersuchungen möchte ich mich für die erste Annahme entscheiden. In sämmtlichen Präparaten, die ich von den kleinsten Polypen anfertigte, zeigte sich eine deutliche Veränderung des Drüsenepithels im Sinne Hauser's (8). Bei Schnitten, die von etwas grösseren stammten, kam dann noch eine ausgesprochene Wucherung der Drüsen hinzu, die sich jedoch stets streng an

physiologische Wachstumsgrenzen hielt. Im Bindegewebe der Submucosa war in diesen Stadien keine Veränderung zu sehen: im interglandulären Gewebe zeigte sich eine starke kleinzellige Infiltration. Nur von dem Verlust der physiologischen Function der Drüsen habe ich mich nicht überzeugen können; in einer grossen Anzahl von ihnen war eher eine gesteigerte Schleimproduction zu constatiren. Erst in späteren Stadien der Polypenbildung sieht man einen bindegewebigen Grundstock mit starker Gefässentwicklung in sie hineinragen. Manche derartige Polypen hatten dann ihren epithelialen Theil wohl durch mechanische Einflüsse der Kothbewegung im Darm verloren; sie erinnerten in diesem Zustande an die Bilder, die Schwab beschreibt, und die vielleicht auch auf diese Weise, wenigstens theilweise, entstanden sein könnten. —

Wie dem jedoch auch sein mag, wichtig für die klinische Beobachtung ist bei der Annahme zweier verschiedener Polypenarten nur eins: ob man aus ihrer Beschaffenheit Schlüsse auf ihre Neigung zur carcinomatösen Entartung ziehen darf; ob sie also mit anderen Worten eine prognostisch verwerthbare Beurtheilung des Krankheitsprocesses gestatten. Die Annahme liegt nahe, dass die nach der Hauser'schen (8) Auffassung durch Epithelentartung entstandenen Polypen von vorn herein in Folge der Epithelendifferenzirung eine grössere Tendenz zur Carcinomentwicklung zeigen dürften, als die aus primärer Bindegewebswucherung hervorgegangenen. Und in der That fand sich bei keinem Kranken, bei dem diese letztere Entstehungsart angenommen worden war [Schwab (6), Lebert (7)] eine Carcinombildung. Eine vorbehaltlose Entscheidung dieser Frage ist natürlich auf Grund dieses spärlichen Materials, bei dem der Zufall nicht ausgeschlossen werden kann, nicht im Entferntesten zu treffen; darüber können erst weitere Untersuchungen, die speciell dieser Vermuthung folgen, Aufschluss geben. —

Ueber den histologischen Bau der aus der Polypenentwicklung hervorgegangenen Carcinome ist nur zu sagen, dass sie in der weitaus grössten Anzahl, den Charakter des Adenocarcinoms mit Uebergängen in das Carcinoma solidum zeigen. Das sogenannte Adenoma malignum tritt an Häufigkeit erheblich zurück. Gelegentlich, wie in meinem ersten Falle, können beide Geschwulsttypen nebeneinander rein vorkommen; hier zeigte der Rectumkrebs den

Bau des Adenocarcinoms, während die an der Flexura hepatica coli sitzende Neubildung ein Adenoma malignum oder destruens war. Directe Uebergänge von Adenombildung in Carcinomentwicklung sind des öfteren bei unserem Krankheitsprocess beschrieben und auch vielfach in meinen Präparaten zu sehen. Eine Förderung unseres Wissens in ätiologischer Hinsicht bringen diese Befunde indess in keiner Weise.

Die Dauer des Processes erstreckt sich meist über sehr lange Zeit und nimmt ihren Anfang oft bereits im kindlichen Alter. Als längste Leidenszeit werden 15 Jahre angegeben [Schwab (6)]. Im Beginn setzt die Krankheit nach übereinstimmender Ansicht mit den Erscheinungen eines chronischen Darmkatarrhs ein. Stuhlbeschwerden, Diarrhoen, gelegentlich mit Obstipation abwechselnd, machen den Anfang. Häufige Tenesmen quälen die Kranken. In seltenen Fällen gesellen sich Koliken hinzu, oft im Anschluss an Nahrungsaufnahme [Pope (29)]. Erbrechen gehört, abgesehen von den Fällen, in denen es bereits zur Stenosenentwicklung gekommen ist, zur Ausnahme [Funkenstein (9)]. Andere [Rotter (24)] sahen es häufiger sich einstellen. Constant sind ferner chronische, mehr oder weniger starke Blutabgänge, die zu hochgradigen Zuständen von Anämie führen können. Directe Verblutung, bei der es zur Entleerung von massenhaftem, hellrothem Blut kommt, sind indess selten. Berichtet wird darüber nur von wenigen Beobachtern. Dalton (30) sah eine derartige Complication direct im Anschluss an die operative Entfernung von rectalen Polypen. Cathalin (1), Schwab (6), Paget (18) und Rotter (24) sahen sie spontan auftreten. Ohne Spur von Blutung verlief nur ein Fall [Holtmann (21)]. Combinirt mit Blutstühlen ist der Abgang von wässrigem Schleim. Die Menge desselben kann unter Umständen derartige Quantitäten annehmen und die Beschaffenheit des Schleimes eine so dünnflüssige sein, dass Verwechslungen mit Blasen-Mastdarmlisteln gelegentlich vorkommen können. So sahen wir bei unserem Kranken, bei dem ebenfalls lange Zeit hindurch per anum eine reichliche Schleimentleerung stattgefunden hatte, nach Anlegung eines künstlichen Afters eine so colossale Absonderung von flüssigem Schleim aus dem distalen Rectumlumen, dass eine Communication zwischen Mastdarm und Blase angenommen wurde. Das gleichzeitige tagelange, fast völlige Versiegen der Urinentleerung aus der

Blase auf natürlichem Wege bei bestehender jauchiger Cystitis machte die Annahme noch wahrscheinlicher. Erst die Section klärte das Irrthümliche der Diagnose auf; eine Untersuchung der abgesonderten Mengen auf Harnstoff, die uns allein vor dem Fehlschluss hätte schützen können, war nicht ausgeführt worden, hauptsächlich deshalb nicht, weil Zweifel an der Richtigkeit unserer Annahme garnicht aufgekommen waren. Zeichen von Urämie wurden nie beobachtet; die darniederliegende Function der Nieren war in ihren Folgen durch die reichlichen Ausscheidungen aus den Polypen des Darmkanals völlig compensirt worden. Zu namhaften Blutungen war es bei unserem Kranken in der letzten Zeit nicht gekommen.

Als ferner die Patienten stark schwächendes Moment sind die profusen Diarrhöen zu erwähnen, die unter Umständen durch Erschöpfung direct zum Tode führen können. [Niemack (14), Pope (29), Lebert (7), Luschka (31).] Als Folge dieser häufigen Darmentleerungen gelangt des öfteren ein Vorfall der Polypen zur Beobachtung. Abgesehen von dem Schmerz, den die Einklemmung der vorgefallenen Polypen, die gelegentlich Taubeneigrösse erreichen können [Vergely (32)], auslöst, liegt die Hauptgefahr dabei im Auftreten von starken Blutungen [Whitehead (33), Smith (16), Bickersteth (17), Rotter (24), Port (13) u. A.] und in dem Zustandekommen von Geschwürbildungen an den Polypen, die gelegentlich eine Eingangspforte für Infectionskeime abgeben können. Rotter (24) und Geisler (26) sahen ferner im Anschluss an häufiges Vorfallen von Polypen die Entwicklung von Rectalprolapsen mit ihren Folgeerscheinungen. Von seltenen Symptomen wären noch kachektische Oedeme der Unterschenkel und Sklerose der Tibien [Funkenstein (9)] zu erwähnen. Das Auftreten von Trommelschlägelfingern [Funkenstein (9)] hat mit dem Process wohl nichts zu thun, zumal der Patient Es, der daran litt, gleichzeitig eine tuberculöse Lungenaffectio hatte. Die klinischen Erscheinungen, die Stricturen, Invaginationen und Carcinome des Darmes auf dem Boden der Polyposis entstanden, hervorrufen, unterscheiden sich in nichts von den sonst durch diese Veränderungen gesetzten Symptomen. Bemerken möchte ich nur, dass es sich nach den Berichten bei den Invaginationen meist um die chronische Form zu handeln scheint. Dass für ihr Zustandekommen

oft kleine an der Ileocoecalklappe sitzende Polypen genügen, lehrt die Beobachtung von Lewerenz (34). Erwähnenswerth ist ferner, dass das Invaginaturn mehrfach vom After aus gefühlt werden konnte [Geisler (26), Guillet (27)]; ja, dass es in letzterem Falle schliesslich vor den Anus prolabirte. Die Carcinome zeigen meist, wie das bei jugendlichen Individuen überhaupt die Regel bildet, ein sehr rasches Wachsthum und eine grosse Neigung zur Metastasirung, die in unserem Falle allerdings fehlte; die exstirpirten, zur ausgedehnten Recidivbildung [Rotter (24)]. Bei einer Kranken ist, wie in seltenen Fällen auch sonst bei malignen Geschwülsten, eine spontane Rückbildung und völliges, dauerndes Verschwinden ausgedehnter Recidive beobachtet worden [Rotter (24)]. Leider setzte eine mehrere Jahre nach der Abheilung des localen Processes im Darmbein sich entwickelnde Krebsmetastase auch dem Leben dieser Patientin ein Ziel. Der Tod ist bedingt durch die fortschreitende Kachexie oder durch Invaginationen mit ihren Folgeerscheinungen, falls nicht Peritonitiden, die sich an Operationen oder Darmperforationen bei Carcinombildung gelegentlich anschliessen, ihn beschleunigen. Nur bei einer Kranken, die sich noch leidlich kräftig befand [Funkenstein (9)], trat er plötzlich unter dem Bilde der acuten serösen Meningitis auf. Die unmittelbar p. mortem vorgenommene Lumbalpunktion entleerte 40 ccm Cerebrospinalflüssigkeit, die jedoch nur wenige zellige Elemente enthielt.

Die Diagnose des Leidens ist mit Sicherheit nur beim directen Nachweis der Polypen im Rectum zu stellen, seine Ausdehnung naturgemäss nicht zu bestimmen. Um die Anfangsstadien des Processes nicht zu übersehen, in denen die Schleimhaut nur mit kleinen warzigen Vorsprüngen und Erhabenheiten bedeckt ist, haben wir mit Nutzen das Rectoskop angewandt. Man sah dann auf der stark gerötheten, meist mit zähem Schleim bedeckten Schleimhaut eine Anzahl rother bis blaurother knopfartiger Vorsprünge, die oft so klein waren, dass sie dem tastenden Finger entgangen wären. Man kann auf diese Weise bequem 20—30 cm Darm vom Anus an gerechnet absuchen. Höher hinaufzugehen halte ich schon der eventl. Blutungsgefahr wegen, für nicht rathsam. Auch sind dabei Verletzungen der Darmwand, selbst bei vorsichtigstem Gebrauch des Instrumentes oft nicht zu vermeiden [Sultan (35)]. Dass gelegentlich indess auch hoch in der Flexur sitzende Polypenbildungen

durch das Rectoskop erkannt werden können [Schreiber (36)], soll nicht unerwähnt bleiben. Ist das Rectum frei, so wird die Diagnose stets nur eine Wahrscheinlichkeitsdiagnose bleiben können. Aus dem meist lange bestehenden Dickdarmkatarrh, besonders wenn er in sehr junglichem Alter einsetzt, aus dem ständigen Abgang von Blut und Schleim, wird man mitunter auf eine poly-pöse Entartung der Darmschleimhaut schliessen dürfen. Gelegentlicher Abgang von Polypen [Hauser (8)] mit dem Stuhl wird auch in diesen Fällen Gewissheit verschaffen. Auch die von manchen [Schwab (6)] beobachtete entzündliche Verdickung der gesammten Colonwand, die eine deutliche Abtastbarkeit des Darmes ermöglichen soll, mag mitunter von Nutzen sein. Aus dem Nachweis weicher Tumoren [Henle (22), Riederer (5)] des Dickdarms wird ein diagnostischer Schluss auf die anatomische Beschaffenheit derselben indess kaum möglich sein. Hier dürfte erst eine eventl. Operation über die Natur des Leidens Aufklärung geben. Die Feststellung von Polypen als Ursache für gelegentliche Invaginationen wird nur in den seltenen Fällen ohne Weiteres zugänglich sein, in denen Polypen an der Spitze des Invaginatums vom After aus gefühlt werden können. Die allgemeinen klinischen Erscheinungen der Invagination werden durch die Polypenbildung natürlich nicht beeinflusst; höchstens kann der Abgang von Blut und Schleim bei nachweisbarem Tumor gelegentlich eine chronische Invagination vortäuschen. Der sonst für die Diagnose chronischer Invaginationsbildung oft Ausschlag gebende Wechsel in der Consistenz des Invaginationstumors, wird von keinem Beobachter erwähnt. Von der Diagnose der Stricturen und der carcinomatösen Entartung der Polypen gilt dasselbe wie von der Diagnose der Dickdarmcarcinome und Darmstenosen überhaupt.

Die Therapie ist bei der Natur und Ausdehnung des Leidens eine so gut wie aussichtslose. Von internen Mitteln werden neben allgemein roborirender Diät vor Allem Rectalspülungen und Einläufe mit adstringirenden Mitteln angezeigt sein. Funkenstein (9) sah von Chinineingiessungen vorübergehenden Erfolg; wir machten Tannineinläufe mit ähnlichem Resultat.

Die chirurgischen Eingriffe erstrecken sich in erster Reihe auf die Abtragung, event. Ausschabung der erreichbaren Polypen des Rectum. Die Methode ist vielfach geübt [Smith (16), Cripps (15),

Whitehead (33), Schwab (6) u. A.] Guillet (26) und Geissler (27) schlagen sogar zur besseren Freilegung der rectalen Polypen eine ausgedehnte Spaltung des Mastdarmes nach temporärer Kreuzbeinresection vor. Einen Erfolg kann diesem Eingriff indess nicht zugesprochen werden, schon allein deshalb nicht, weil die Erfahrung direct lehrt, dass die Polypenbildung niemals auf das Rectum allein beschränkt ist. Gelegentliche tödtliche Blutungen im Anschluss an diese Operation [Dalton (30)] rathen direct von ihrer Ausführung ab. Ebenso zwecklos ist die Exstirpation des polyposen Mastdarmes. Sie ist nur erlaubt, wenn bereits carcinomatöse Entartung der Polypen eingetreten ist, und in diesem Stadium auch von einer Reihe Chirurgen ausgeführt [Niernack (14), Bardenheuer (37), Rotter (24), Lindner (38)]. Letzterer entfernte nebst dem Rectum noch einen Theil der Flexura sigmoidea mit angeblich gutem, anhaltendem Erfolge. Von anderen Eingriffen ist dann noch die Resection des Darmes zu erwähnen. Sie wurde am Quercolon ausgeführt [Riederer (5)] und besonders bei Invaginationsbildung nothwendig [Petrov (3), Warneck (25), Lewerenz (34), Henle (22)]. Ihre directen Resultate waren befriedigende; die Kranken von Warneck (25), Lewerenz (34) und Henle (22) überstanden den Eingriff. Leider ist über das Dauerresultat nichts mitgetheilt. Ein entgegengesetztes Princip, nämlich die Ableitung der ständig reizenden Kotmassen aus dem Dickdarm, war für andere Operateure maassgeblich. Hierher gehört zunächst die Anlegung des künstlichen Afters [Sklifasowski (39), Port (13), eigene Beobachtung]. Der Anus praeternaturalis war in diesen Fällen an der typischen Stelle der Flexur angelegt. Sklifasowski (39) berichtet anfangs über erhebliche Besserung seines Kranken, die allerdings nicht vorhielt. Bei Port (13) versagte die Operation; der After wurde wieder geschlossen. In meinem Falle, der ein inoperables Rectumcarcinom hatte, war sie lediglich eine Palliativoperation, die indess den Kranken durch die starke Secretion der veränderten Dickdarmschleimhaut sehr belästigte. Margarini (40) legte als einziger einen coecalen After an, da ihm nur eine totale Colonausschaltung Erfolg zu versprechen schien. Er beobachtete zwar eine Volumabnahme und stärkere Bindegewebsentwicklung der Polypen; eine Besserung des Allgemeinzustandes des Kranken wurde jedoch nicht erzielt. M. schloss daher nach 1 $\frac{1}{2}$ jährigem

Bestehen den künstlichen After und entfernte die Polypen aus dem Rectum. Kurze Zeit nach Schluss des Anus praeternaturalis trat im Rectum rasch fortschreitende Carcinomentwicklung auf, wie M. meint, durch die Reizwirkung des wieder auf normalem Wege abgehenden Kothes verursacht. Einen ähnlichen Zweck verfolgte Rotter (24), der durch axiale Einpflanzung des untersten Ileum in die Flexur ebenfalls eine totale Colonausschaltung anlegte. Der Erfolg war nur von kurzer Dauer. Mehrere Monate nach dem Eingriff erlag der Pat. der unaufhaltsam fortschreitenden Erschöpfung. Ob zu diesem Ausgang ein klinisch nicht auffindbares Carcinom beigetragen, ist nicht anzugeben, da eine Autopsie nicht gemacht ist. —

Die Prognose des Leidens ist daher eine überaus ungünstige. Nach den vorliegenden Berichten starben von 50 Patienten 37, davon nicht weniger als 31 an Carcinom. Von 4 Kranken sind Mittheilungen über den Ausgang der Krankheit nicht aufzufinden. Angeblich gebessert, vor Allem durch Entfernung der Rectalpolypen, sind 6; eine Nachuntersuchung fehlt bei allen, sodass auch ihr Schicksal bei der Natur des Processes kaum zweifelhaft sein dürfte. Geheilt sollen 5 sein; und zwar 3 durch Resection des invaginirten Darmes [Henle (22), Lewerenz (34), Warneck (25), die anderen beiden durch Exstirpation des carcinomatösen Rectum [Niemack (14), Lindner (38)]. Nachuntersucht und noch 4 Jahre nach der Operation gesund war allein die Patientin Lindner's (38), ein 15jähriges Mädchen. Die anderen Operateure geben über den dauernden Erfolg ihrer Eingriffe keine genaue und klinisch verwerthbare Nachricht.

Es bleibt mithin von den 52 bisher bekannt gewordenen Fällen nur eine einzige vielleicht dauernde Heilung übrig (Lindner), falls nicht doch noch Spätrecidive, wie sie ja bei malignen Neubildungen durchaus nichts Ungewöhnliches darstellen, den Erfolg der Operation zu Nichte gemacht hat.

Es muss demnach nach den vorliegenden Mittheilungen die Polyposis intestinalis, die meist jugendliche und im besten Alter stehende Personen befällt und oft familiär auftritt, im Allgemeinen für eine das Leben schwer bedrohende Erkrankung angesehen werden. Allerdings darf dabei nicht unerwähnt bleiben, dass vielleicht eine Reihe leichter verlaufender Fälle, die ohne schwere Blutungen und Carcinomentwicklung einhergehen, nicht bekannt gegeben sind.

Eine Besserung dieser traurigen Resultate wird leider so lange unmöglich sein, als uns die wahre Ursache der Entstehung des Krankheitsprocesses verborgen bleibt.

Kurzes Referat über sämtliche Fälle von Polyposis intestini, die ich bei Durchsicht der Literatur auffinden konnte.

Die Fälle 1—14 sind bereits in der Arbeit von Port im 42. Bande der deutschen Zeitschrift für Chirurgie zusammengestellt; sie werden daher nur in der Tabelle am Schluss berücksichtigt.

15. Lusohka. 30 Jahre alte, anämische Frau, seit 12—15 Jahren an zeitweise sehr heftigen, öfters auch blutig gefärbten Diarrhöen leidend. Tod an Inanition. Bei der Section zeigte sich, dass der gesammte Dickdarm vom Anus bis zur Ileo-Coecalklappe von Polypen, die theils deutlich gestielt waren, dicht übersät war. Eine maligne Degeneration fand sich nicht vor.

16. Lebert. 32jähr. Frau, die seit 1 Jahre an profusen Durchfällen leidet. Im Entleerten findet man Epithel und Detritus, aber kein Blut. Die Digitaluntersuchung ergiebt einige Centimeter oberhalb des Anus kleine, warzenförmige, höckerige Geschwülstchen. Ziemlich rascher Verfall, gegen Ende der Krankheit traten Schmerzen in der Colongegend auf. Exitus an Inanition.

Autopsie: Das ganze Colon ist mit zahllosen Polypen besetzt, die Erbsengröße erreichen, dunkelroth oder schwärzlich aussehen. Die Darmwand ist deutlich verdickt. Die Polypen enthalten keine Drüsen. Sie waren von einer dünnen, oft unterbrochenen Epithelschicht bedeckt und zeigten grossen Gefässreichthum. Ihre Structur war fibrös, sie enthielten viel hämorrhagisches Pigment.

17. Wulf. 34jähr. Mann; derselbe hatte früher oft an Verdauungsstörungen gelitten, einige Monate vor dem Tode traten Schmerzen im Unterleibe und Diarrhöen ein.

Section: Von der Flexura coli dextra nach abwärts zahlreiche stecknadelkopf- bis bohnen-grosse polypöse Wucherungen. Die Polypen sind theils graugelblich, theils dunkler hyperämisch, bisweilen ödematös. An der Flexura lienalis ein Krebsgeschwür von 5 cm Breite, ringförmig. Ein ferneres Krebsgeschwür, etwa die Hälfte des Darmlumens umgreifend, findet sich im Rectum. Die Ränder der Geschwüre sind wallartig, hart und mit polypösen Wucherungen besetzt. Zahlreiche Carcinometastasen im Lymphapparat und der Leber.

18. Bardenheuer. 48jähr. Mann, seit 1 Jahr an häufigen Durchfällen und heftigen Schmerzen leidend. Bei der Rectaluntersuchung fand sich 6 cm oberhalb des Anus eine derbe, ringförmige Stenose, die noch verschieblich war. Unter dieser Partie fühlte man zahlreiche, warzenförmige und papilläre Auswüchse der Schleimhaut, welche bis dicht an die Analöffnung heranreichten. Die Stricture war carcinomatös. Amputatio recti. Exitus an Peritonitis nach Gangrän des Darmstumpfes.

Autopsie: Der ganze Dickdarm bis zum Coecum mit kleinen polypenartigen Excrescenzen besetzt. In der Nähe der carcinomatösen Strictur waren die Wucherungen härter und mit der darunter liegenden Muscularis fester verbunden, auch waren sie hier am grössesten. Mikroskopisch fanden sich in ihnen ausgedehnte atypische Epithelwucherungen.

19. Hauser. 39jähr. Mann, nur pathologisch-anatomischer Bericht. Exitus nach Amputatio recti wegen Carcinoms. Am extirpirten Rectum fand sich ein kleines carcinomatöses Geschwür. Nach oben davon war die Schleimhaut des gesammten Dickdarms mit zahllosen kleinen, warzenförmigen Gebilden von etwa Linsengrösse bedeckt. Im untersten Theil des Dickdarms standen die Polypen besonders dicht, an der Operationsgrenze sass ein fast wallnussgrosser Polyp. Auf dem Durchschnitt hatten alle diese Wucherungen ein markiges Aussehen.

20. Hauser. Das Präparat stammte von einer älteren Frau. Vom Colon transversum an fanden sich vereinzelt, linsengrosse flache Verdickungen der Schleimhaut, die gegen die Flexura sinistra zahlreicher und grösser wurden. Im S. romanum waren sie ganz dicht gestellt und theilweise gestielt. Ihr Aussehen war dunkelroth. Im unteren Theil des S. romanum eine grössere Geschwulst, die eine markige Schnittfläche hatte und mit den Nachbarorganen verwachsen war. Die Geschwulst erwies sich als ein Adenocarcinom.

21. Lubarsch. 62jähr. Mann. Im untersten Theil des Dünndarms und im ganzen Dickdarm fanden sich zahlreiche, oft ziemlich lang gestielte Polypen. Im Rectum zeigte sich ein wallnussgrosser breitbasig aufsitzender Tumor, der sich als Carcinom erwies.

22. Petrow. 20jähriges Mädchen. Beginn der Erkrankung mit Durchfällen und Erbrechen. Auftreten von Ileussymptomen. Laparotomie. Es findet sich eine Invaginatio ileoocaalis. Resection des invaginierten Darmstückes. Tod an Peritonitis. Section: Am Mageneingang ein kleiner Polyp, viele erbsengrosse Polypen an der vorderen Magenwand. Im Duodenum ein gestielter Polyp. Im übrigen Darm zahlreiche Polypenbildung. Zwei weitere Invaginationen, von denen die eine im oberen Jejunum, die andere im unteren Ileum sitzt. An den Invaginationenstellen besonders hochgradige Polypenbildung. Die Polypen zeigen theilweise wuchernde Drüsenschläuche, die als beginnende maligne Entartung aufgefasst werden. Eine Mittheilung, ob sich die Wucherung über die Schleimhaut hinaus in die Submucosa und Muscularis des Darms erstreckt, findet sich nicht. Als Ursache der Erkrankung wird eine chronische Enteritis angesehen.

23. Lindner. 15jähriges, sehr elendes Mädchen, seit längerer Zeit heftige Tenesmen, Abgang von Blut und Jauche aus dem After. Die Untersuchung ergibt ein zerfallenes, weit vorgeschrittenes Adenom. Resection des Rectum und eines grossen Stückes des Colon descendens bis zu einer Stelle, die von Polypen frei zu sein schien. Anlegung eines sacralen Afters. Heilung, vier Jahre bestehend.

24. Rotter. 34jähr. Mann, starke Blutungen, Tenesmen, Durchfälle, schliesslich Incontinenz. In der Ampulle des Rectum ein grosses Convolut von

Polypen zu fühlen, das die Ampulle fast vollständig ausfüllt. Einzelne Polypen von Taubeneigrösse fallen beim Stuhlgang vor. Im Colon ascendens ein faustgrosser weicher Tumor zu fühlen. Therapie: Abtragung der rectalen Polypen, Ausschaltung des gesammten Dickdarms. Tumor im Colon auch bei der directen Betastung weich, keine Zeichen für Carcinom. Anfangs Besserung. Exitus wenige Monate nach der Operation an Erschöpfung. Autopsie ist nicht gemacht.

25. Rotter. 31jähr. Frau. Leidet an Mastdarmvorfall, seit einiger Zeit blutiger Ausfluss, auch fallen bei Stuhlgang des öfteren zahlreiche verschieden grosse Polypen vor. Im Rectum finden sich ausgedehnte, breitbasig aufsitzende, oberflächlich nekrotisch zerfallene Polypen, die die gesammte Mastdarmwand circulär bedecken. Excision eines Theiles der Polypen. Mikroskopische Untersuchung: malignes Adenom. Amputatio recti. Mehrfach auftretende Recidive, die anfangs ausgeschabt werden, schliesslich aber inoperabel sind. Einige Monate nach der letzten Operation wird bei der Patientin eine Spontanheilung des Recidivs constatirt. Dieselbe währt bis zum Tode der Frau, der 2 $\frac{1}{2}$ Jahre nach der letzten Operation an einer Carcinometastase, die sich an der Beckenschaukel entwickelt hat, erfolgt.

Autopsie: An der Amputationsstelle alles heil, keine Spur von Carcinom. Im Dickdarm, besonders im Colon transversum, zahllose Polypen von verschiedener Grösse, jedoch nirgends eine Spur von maligner Entartung.

26. Meyer. 42 jähr. Mann, seit Jahren an Diarrhöe, Blutungen, Anämie und hochgradiger Abmagerung leidend. Stirbt an einem Gallertkrebs des Rectum. Das Carcinom sass an der Grenze zwischen Rectum und Flexur, war stricturirend und theilweise nekrotisch. Der Darm unterhalb des Tumors war wenig verengt und wies spärliche Polypen auf. Oberhalb des Tumors war er erweitert; seine Wand war mit zahllosen, bis bohnergrossen Polypen bedeckt, die so dicht aneinandersassen, dass die Darmschleimhaut nirgends normal war. Ein grösserer Polyp sass an der Flexura coli sin. Maligne Entartung fand sich, abgesehen von dem Tumor, sonst an keiner Stelle vor.

27. Horand. Es fanden sich multiple Polypen im Rectum, die alle weich und leicht blutend waren. Eine obere Grenze der Polypen war nicht abzutasten. Eine Abtragung der Polypen erzielte eine vorübergehende Besserung. Ausgang unbekannt.

28. Vergely. 23 jähr. Frau, seit mehreren Jahren an einer aus dem After vorfallenden Geschwulst leidend, die stark blutete und eine hochgradige Anämie zur Folge hatte. Die Rectalschleimhaut erwies sich, so weit sie abtastbar war, von zahlreichen Knoten und gestielten Polypen besetzt; der vorgefallene Tumor hatte einen ca. 8 cm langen Stiel. Er wurde abgetragen. Mikroskopische Untersuchung: Nichts von Carcinom. Ausgang unbekannt.

29. Riederer. 38 jähr. Mann. Seit Jahren Obstipation mit Durchfällen abwechselnd, heftige Schmerzen, Anämie, ab und zu Erbrechen. Annahme einer tuberculösen Darmstrictur, da am Colon transversum ein mit der grossen Curvatur zusammenhängender Tumor zu fühlen ist. Laparotomie: Es zeigt sich im Colon transversum ein walzenförmiger, 7 cm langer, stricturirender Tumor, der

resecirt wird. Dabei zeigen sich im zuführenden Theil des Darms, noch etwas entfernt von der Geschwulst zahlreiche Polypen, im abführenden Theil des Darmes jedoch nicht. Der Tumor sowie die einzeln stehenden Polypen erwiesen sich als reine Adenome. Autopsie: Ausser den erwähnten fanden sich noch Polypen im Cöcum, der Ileocoecalclappe und im Rectum; nirgends Uebergang in Carcinom.

30. Karajan. Kurze Mittheilung eines Falles, bei dem sich zahlreiche Polypen im Jejunum und Ileum befanden. Der Darm wurde an 5 Stellen eröffnet und eine Anzahl Polypen entfernt. Es soll Heilung eingetreten sein.

31. Henle. In der Ileocöcalgegend fand sich bei der Operation ein circumscripiter Tumor, der resecirt wurde. Seine histologische Untersuchung ergab Carcinom und Tuberculose. Der Tumor sass in einer Colonie von Polypen, die weit ins Colon ascendens hinaufreichten. Eine genauere Beschreibung des Falles, der in der schles. Gesellschaft für vaterländ. Cultur demonstriert wurde, wird nicht gegeben.

32. Cathélin. Nach einem Referat im Centralblatt f. path. Anatomie handelt es sich um eine hochgradige Polyposis des Cöcum, Colon ascendens, transversum und descendens eines 5jährigen Knaben.

33. Schmidt. Stenosirender Krebs am oberen Ende des S Romanum; dicht oberhalb der Geschwulst ein hanfkorngrosses, gelblich-weisses Knötchen. Marktstückgrosses flachpolypöses Carcinom des Rectum. Zwischen beiden Tumoren ein gestielter Polyp, der ebenfalls carcinomatöse Entartungen aufwies. Am Pylorus einige Polypen.

34. Niemack. 12jähr. Mädchen, stark abgemagert, anämisch, seit Jahren Tenesmen, schleimig-blutige Stühle. Rectum ausgefüllt mit zahllosen Polypen von Erbsen- bis Wallnussgrösse, z. Th. dünn gestielt. Entfernung der Polypen. Exitus an Inanition.

Autopsie. Der ganze Dickdarm und der unterste Theil des Ileum sind mit zahllosen Polypen besetzt, die sich als reine Adenome erweisen.

35. Niemack. Vater der eben erwähnten Patientin erkrankte anfangs mit Blutungen aus dem Rectum, als Ursache wurden Hämorrhoiden angesehen. 2 Jahre nach Beginn der Blutungen Nachweis eines Rectumcarcinoms. Exstirpation desselben. Oberhalb des Tumors fanden sich mehrere gewöhnliche Polypen. Es wird angenommen, dass das Carcinom auf der Basis derselben entstanden sei. Ausgang unbekannt.

36. Niemack. 29jähr. Mann, Neffe des vorherigen. Ebenfalls heftige Darmblutungen, seit mehreren Jahren bestehend, als deren Ursache zahlreiche Polypen im Rectum nachgewiesen wurden. Ausgang unbekannt.

37. Zahlmann. Aus dem Referat im Centralbl. für Path. Anatom. geht hervor, dass in der betr. Familie bereits sechs Fälle von Polyposis intestini vorgekommen sind. Der vorliegende betraf ein 23jähr. Mädchen, das an Perforationsperitonitis gestorben war. Es fand sich ein stricturirendes, perforirtes Carcinom in der Mitte des Col. transversum. Das ganze Colon war von zahllosen gestielten, bis zu 8 cm langen Polypen besetzt. —

38. Leworenz. Kurze Mittheilung eines Falles von Invaginatio ileoocaecalis, hervorgerufen durch mehrere bis pflaumengrosse Polypen. Resection. Heilung.

39. Margarini. Bericht über einen Fall von ausgedehnter Polyposis recti, der mit der Anlegung eines Anus praeternaturalis coecalis behandelt wurde. Es zeigte sich, dass zwar eine Abnahme des Volumens der Polypen und eine stärkere Bindegewebsentwicklung in ihnen nach Ausschaltung des Kothes eintrat; das Allgemeinbefinden des Kranken wurde jedoch nicht gebessert. Es wurden darauf die Polypen im Rectum abgetragen und der Anus praeternaturalis geschlossen. 1 $\frac{1}{2}$ Jahre später war an dem Sitz der Polypen ein deutliches Carcinom aufgetreten; nach Ansicht von M. durch die Reizwirkung des wieder auf normalem Wege abgehenden Stuhles.

40. Pope. Die Patientin hatte Koliken von ca. 1stündiger Dauer, meist nach Nahrungsaufnahme. In der Zwischenzeit Wechsel zwischen Diarrhöe und Verstopfung. Stühle enthielten oft hellrothes Blut. Erbrechen während der Anfälle. Exitus an Erschöpfung. Autopsie: Das ganze verdickte Colon, am meisten im transversum mit dicken Polypen besetzt. Mikroskop.: Ausgedehnte Rundzelleninfiltrate im Zellengewebe von Mucosa und Submucosa. Retentionssystem der Drüsenfollikel. Keine maligne Entartung.

41. Funkenstein. Mädchen, 14 Jahre, seit 2 Jahren krank. Diarrhöen 6—8 pro Tag, Blut im Stuhl, Erbrechen. Blutungen oft eine Zeit lang sistirend. In den Stühlen Amoeben und Trichomonaden. Nach einer Chininkur verschwinden der Amoeben — Aufhören der Durchfälle. Exitus an Erschöpfung. Autopsie: Im Pylorustheil 2 kleine Polypen und ein gestielter, etwas grösserer. Im Duodenum 6 langgestielte, bis bohngross Polypen. Starke Polyposis im Coecum, über apfelgrosses Convolut. Im Colon überall zahlreiche Polypen, oft 6—8 cm lang. Im Rectum sind die Polypen theilweise nekrotisch; dicht oberhalb des Sphincter ein wallnussgrosses Convolut. Nirgends maligne Entartung.

42. Schwab. 37jähr. Mann, seit 15 Jahren Beschwerden beim Stuhl: Vorfällen kleiner, weicher Massen. Blutbeimischung. Letztere wurde schliesslich sehr heftig und brachte den Mann stark herunter. Schmerzen gering; Stuhl seit Bestehen der heftigen Blutungen diarrhoisch.

Die Rectaluntersuchung ergibt eine granulirte, warzige Beschaffenheit der Schleimhaut; nirgends Verhärtungen oder Tumoren. Behandlung mit Tannin, Opium und Einläufen. Trotz vorübergehender Besserung immer stärkerer Verfall. Mangels jedweden Befundes wird eine beginnende tuberculöse Entzündung des Peritoneums angenommen und die Laparotomie gemacht. Es fand sich indess kein Anhaltspunkt dafür; nur die Appendices epiploicae waren sehr gross und das Colon descendens ziemlich starr und etwas verdickt.

Exitus 2 Tage p. op. Es hatte sich am letzten Tage sehr viel Blut mit dem Stuhl entleert. Autopsie: Das ganze Colon ist mit zahlreichen Polypen besetzt; in S. Romanum stehen sie am dichtesten und sind am grössten. An der rechten Flexura coli sowie an der linken finden sich ringförmige Stricturen, die jedoch keine Zeichen von Carcinom oder Tuberculose erkennen lassen. Die Schleimhaut zwischen den Polypen ist glatt, nur etwas hyperämisch. Am Rectum finden sich die spärlichsten Polypen.

43. Schwab. 18jähr. Mädchen. Schon als Kind Neigung zu Diarrhöen. In letzterer Zeit Schleim- und Blutabgang, Stechen im After und Stuhldrang.

Die Rectaluntersuchung ergibt, dass die gesammte für den Finger erreichbare Schleimhaut dicht mit kleinen Zotten und Warzen bedeckt ist, die sämmtlich mit Schleim belegt sind und leicht bluten.

Die Behandlung bestand in einer Ausschabung der polypösen Wucherungen. Sie wurde 2 mal wiederholt. Die Pat. ist gebessert entlassen. Ob die Besserung Bestand gehabt, wird nicht angegeben.

44. Holtmann. 54jähr. Mann; 5 Jahre vor dem Tode Darmbeschwerden, bestehend in Tenesmen und Durchfällen. Kein Blutabgang. Exitus an Kachexie. Section: Zerfallenes Carcinom des Coecum; im Colon ascendens und transversum zahlreiche, ziemlich grosse Polypen, z. Th. gestielt. Ein in der Nähe des Carcinoms sitzender grösserer Polyp erwies sich auch carcinomatös. Das Carcinom des Coecum war ein Gallertkrebs.

45. Hauser. 33jähr. Mann, der seit langem an Stuhlbeschwerden litt; in letzter Zeit Diarrhöe, Abgang von blutigem Schleim, Tenesmen. Im Rectum fanden sich sehr ausgedehnte, weiche, theilweise vor der Analöffnung liegende, leicht blutende Massen. Gesunde Schleimhaut war nicht zu erreichen. Neben diesen Polypen fanden sich markige, breitbasig aufsitzende Geschwulstmassen. Sie erweisen sich als Carcinom. Amputatio recti. Exitus p. operationem. Autopsie: Die Flexura sigmoidea ist in gleicher Weise wie das extirpirte Rectum mit zahllosen Polypen besetzt; nach dem Colon descendens zu werden sie flacher und spärlicher; nur an der Uebergangsstelle von Flexur und Colon findet sich noch eine grössere Polypencolonie; ebenfalls finden sich an der Flexura lienalis noch einige grössere Polypen. Im Colon transversum und ascendens waren die Polypen wieder reichlicher und theilweise gestielt. Ileum und Jejunum waren ziemlich frei; dagegen wies das Duodenum zahlreiche bis wallnussgrosse Polypen auf. Ebenso verändert war auch die Pars pylorica des Magens.

46. 47. Hauser. Kurzer Bericht über 2 Fälle, bei denen mehrfach Polypen, die als reine Adenome erkannt wurden, mit dem Stuhl abgingen. Beide Fälle sind an Carcinom verstorben. Klinische Notizen finden sich in der kurzen Mittheilung nicht vor.

48. 49. Eigene Beobachtungen.

50. Vajda. 9jähr. Junge, seit 3 Jahren Stuhlbeschwerden; Abgang von Blut und Schleim. Allmählich bildete sich ein Mastdarmvorfall aus; auf der Schleimhaut wurden dabei zahlreiche beerenförmige Gebilde sichtbar. Zunehmende Kachexie; bald nach der Aufnahme ins Spital auch Incontinentia alvi. Exitus.

Autopsie: Ausgedehnte Polyposis im ganzen Colon und Mastdarm. Die Polypen stehen besonders dicht im Coecum, wo sie bis mandelkorn-grosse Anhängsel der Schleimhaut bilden. In grosser Zahl liegen sie auch im Colon ascendens — während sie von der linken Flexur bis zum Rectum spärlicher sind. Im Mastdarm sind sie wieder sehr zahlreich. Irgendwelche maligne Degeneration findet sich nicht.

Tabellarische Uebersicht.

I. Fälle von Polyposis intestinalis bis 1895, zusammengestellt von Port.

No.	Beobachter	Alter u. Geschlecht	Heredität	Dauer der Erkrankung	Sitz der Erkrankung	Ausgang	Todesursache
1	Sklifasowski	51 m.	—	7 Jahre.	Rectum.	Anus praeter, nat. Besserung.	—
2	Cripps	19 m.	1 Schwester.	10 Jahre.	do.	Abtragung d. Polypen, Besserung.	—
3	Whitehead	21 m.	—	10 Jahre.	Rectum u. Colon.	Abtragung, Besserung.	—
4	Smith	20 m.	2 Geschwister.	10 Jahre.	Rectum u. Colon.	gestorben.	Carcinom
5	Guillet	24 m.	—	—	Rectum, Colon u. Coecum.	do.	Invaginati
6	Handford	34 w.	—	—	Rectum u. Colon.	do.	Carcinom
7	Bickersteth	11 m.	Mutter.	4 Jahre.	Rectum.	Besserung n. Abtragung.	—
8	Dalton	28 w.	—	2 Jahre.	Rectum, Colon u. Coecum.	gestorben.	Verblutu
9	Paget	? m.	2 Geschwister.	—	—	do.	do.
10	Paget	? w.	Schwester d. vorigen.	—	Rectum.	do.	Carcinom
11	Makins	20 w.	—	—	do.	do.	do.
12	Treves	20 m.	—	—	—	do.	do.
13	Geissler	19 m.	—	seit früher Kindheit.	Rectum, Colon u. Coecum.	do.	Invaginati
14	Helferich-Port publ. v. Fink	19 m.	1 Schwester.	seit früher Kindheit.	Rectum, Coecum, Colon, Magen.	do.	Carcinom

II. Eigene Zusammenstellung.

15	Luschka	30 w.	—	seit 15 Jahren.	Colon, Rectum.	gestorben.	Inaniti
16	Lebert	32 w.	—	seit 1 Jahr.	do.	do.	do.
17	Wulf	34 m.	—	seit Jahren.	do.	do.	Carcinom
18	Bardenheuer	48 m.	—	seit 1 Jahr.	Coecum, Colon, Rectum.	do.	Carcinom
19	Hauser	39 m.	—	—	Colon, Rectum.	do.	Carcinom recti.
20	Hauser	? w.	—	—	Colon transversum, Flex. sigm.	do.	Carcinom flex. sig.
21	Lubarsch	62 m.	—	—	unteres Ileum, Colon, Rectum.	do.	Carcinom recti.
22	Petrow	21 w.	—	mehrere Jahre	Ileocoecalclappe, oberes Ileum, unteres Jejunum.	do.	mehrf. Invaginati, sect. d. ileo-coec. Periton
23	Lindner	15 w.	—	do.	Rectum, Carcinom.	Amputatio recti, Heilung	—
24	Rotter	34 m.	—	do.	Rectum, Colon ascendens.	4J. bestehend. gestorben.	Verblutu

Beobachter	Alter u. Geschlecht	Heredität	Dauer der Erkrankung	Sitz der Erkrankung	Ausgang	Todesursache
Rotter	31 w.	—	mehrere Jahre.	Rectum.	gestorben.	Carcinom.
Meyer	42 m.	—	seit 4 Jahren.	Rectum, Colon descendens.	do.	do.
Horand	—	—	—	Rectum.	unbekannt.	—
Vergely	23 w.	—	seit 6 Jahren.	do.	do.	—
Riederer	38 m.	—	seit Jahren.	Colon transvers., Coecum, Rectum.	gestorben.	Peritonitis u. Resectio coli.
Karajan	—	—	—	—	—	—
Henle	—	—	seit Jahren.	Ileocoecalgegend, Carcinom und Tuberculose.	geheilt durch Kesection.	—
Cathélin	5 m.	—	—	Gesamnte Darmtractus.	gestorben.	Verblutung.
Schmidt	—	—	—	S. Romanum, Rectum.	do.	Carcinom.
Niemack	12 w.	Vater und Vetter.	seit ca. 4Jahr.	Rectum, Colon, unteres Ileum.	do.	Inanition.
Niemack	40 m.	—	2 Jahre.	Rect.-Carcinom, Amput. recti.	unbekannt.	—
Niemack	29 m.	Onkel.	ca. 3 Jahre.	Rectum.	do.	—
Zahlmann	23 w.	6 Geschwister.	unbekannt.	Colon transvers.	gestorben.	Carcinom.
Lewerenz	—	—	—	Ileocoecalclappe.	Invagination, geh. d. Resection.	—
Margarini	31 m.	—	mehrere Jahre.	Rectum.	gestorben.	Carcinom.
Pope	25 w.	—	ca. 2 Jahre.	Colon-bes. transversum.	do.	Inanition.
Funkenstein	24 w.	—	2 Jahre.	Pylorus, Duodenum, Coecum-Colon, Rectum.	do.	Verblutung, Meningitis serosa.
Schwab	37 m.	—	seit 15 Jahren.	Colon, Rectum.	do.	Verblutung.
Schwab	18 w.	—	seit der Kindheit.	Rectum.	vorübergehende Besserung d. Abtragung d. Polypen.	—
Holtmann	54 m.	—	5 Jahre.	Coecum, Colon.	gestorben.	Carcinom.
Hauser	33 m.	—	seit 3 Mon.	Rectum, Flexur. sigm. et lienalis, Duodenum.	do.	do.
Hauser	—	—	—	—	do.	do.
Hauser	—	—	—	—	do.	do.
Eigene Beobachtung	16	eine Schwester	seit 6 Jahren.	Rectum, Colon, Duodenum.	do.	mult. Carc. d. Rect. u. Col.
Eigene Beobachtung	20	ein Bruder.	seit 2 Jahren.	Rectum.	gebessert.	—
Vajda	9	—	seit 3 Jahren.	Rectum, Colon.	gestorben.	Inanition.

Literatur.

1. Cathelin, Multiple Polypen des Cöcum, Colon ascendens, transversum und descendens bei einem 5jähr. Knaben. Sitzungsberichte d. anat. Gesellsch. zu Paris. Sitzung vom 24. 6. 1898. Ref.: Centralbl. f. pathol. Anatomie. Bd. XI. S. 72.
2. Lubarsch, Ueber den primären Krebs des Ileum nebst Bemerkungen über das gleichzeitige Vorkommen von Krebs und Tuberculose. Virch. Archiv. Bd. 111. S. 299. 1888.
3. Petrow, Ein Fall von multiplen Polypen im Magen und Darm mit Uebergang in Carcinom. Gesellschaft russ. Aerzte in St. Petersburg. Sitzung vom 25. 1. 1896. Ref.: Centralbl. f. Chirurgie. 1896. S. 542.
4. Wulf, Entstehung der Dickdarmkrebse aus Darmpolypen. Inaug.-Dissert. Kiel 1892.
5. Riederer, Ueber multiple Polypenbildung im Dickdarm. Inaug.-Dissert. Würzburg 1899.
6. Schwab, Ueber multiple Polypenwucherung im Colon und Rectum. Beitr. z. klin. Chirurgie. Bd. 18. H. 2.
7. Lebert, Polyposis intestini. Anat. Pathol. Vol. II. p. 316.
8. Hauser, Das Cylinderepithelcarcinom des Magens und des Dickdarms. Jena 1890. S. 182. — Ueber Polyposis intestinalis. Deutsches Archiv f. klin. Med. Bd. 55. 1895. — Referat über neuere Arbeiten über Carcinom. Centralbl. f. allg. Path. u. path. Anat. Bd. 9. 1898. S. 257.
9. Funkenstein, Ueber Polyposis intestinalis. Zeitschr. f. klin. Medicin. Bd. 55. 1904.
10. Janowski, Ueber Flagellaten in den menschlichen Fäces und ihre Bedeutung für die Pathologie des Darmanals. Zeitschrift für klin. Medicin. Bd. 31. 1897.
11. Askanazy, Ueber die pathogene Bedeutung des Balantidium coli. Verhandlungen d. deutschen path. Gesellsch. Bd. V.
12. Meyer, Ueber multiple Polypenbildung im Darm und deren Beziehung zur Krebsentwicklung. Inaug.-Dissert. Giessen 1898.
13. Port, Multiple Polypenbildung im Tractus intestinalis. Deutsche Zeitschr. f. Chirurgie. 1896. Bd. 42. S. 181.
14. Niemack, Intestinal polyposis and carcinoma. Ann. of surgery. 1902. 12 Juli. Ref. Centralbl. f. Chirurgie. 1903. S. 618.
15. Cripps, Two cases of disseminated polypus of the rectum. Transact. of the pathological society of London 1882. Vol. XXXIII.
16. Smith, Three cases of multiple polypi of the lower bowel occurring in one family. St. Bartholomews hosp. reports 1887. Vol. XXIII.
17. Bickersteth, Multiple polypi of the rectum occurring in a mother and child. St. Bartholomews hosp. reports 1890. Vol. XXVI.
18. Paget — citirt nach Port —. Deutsche Zeitschr. f. Chir. Bd. 42. 1896. S. 190.
19. Helferich-Port-Fink, Multiple Adenome im Mastdarm als Ursache für Carcinom. Inaug.-Dissert. Greifswald 1894.

20. Zahlmann, Polyposis intestini crassi. Hospitalstidende 1903. S. 1267. Ref. Virchow-Hirsch Jahresbericht. 1903. I. 297.
21. Holtmann, Multiple Polypen des Colon mit Gallertkrebs. Inaug.-Dissert. Kiel 1896.
22. Henle, Ausgedehnte Polyposis coli. Schles. Gesellsch. f. vaterländische Cultur. Allgem. med. Centralzeitung. 1901. No. 24.
23. Thompson, Polypoid growth in the duodenum. Pathological society of Manchester. The Lancet. 1897. Febr. No. 6.
24. Rotter, Polyposis recti — Adenoma malignum — Spontanheilung. Arch. f. klin. Chirurgie. Bd. 53. S. 357.
25. Warneck, Zur Casuistik d. Magen- u. Darmchirurgie. Medicinisc. Obosrenige 1903. No 2. Ref. Centralbl. f. Chirurgie. 1903. S. 618.
26. Geissler, Demonstration eines Präparates von multiplen adenomatösen Polypen des Dickdarms. Centralbl. f. Chirurgie. 1895. S. 205.
27. Guillet, Adénomes multiples du gros intestin. Mort. Bull. de la soc. anatom. Referat Virchow-Hirsch. Jahresbericht. 1888. II. 533.
28. Schmidt, Ein Fall von vierfachem Darmkrebs. Inaug.-Dissert. Kiel 1901.
29. Pope, Colitis polyposa. Brit. med. journ. 1904. No. 40.
30. Dalton, Multiple papillomata of the colon and rectum. Lancet 1893.
31. Luschka, Ueber polypöse Wucherungen der gesammten Dickdarmschleimhaut. Virch. Arch. Bd. XX. 1861. S. 133.
32. Vergely, Polype du rectum. Soc. d'anat. et de physiol. Journal de méd. de Bordeaux. 1898. No. 19. Ref. Hildebrandt's Jahresber. 1898. S. 688.
33. Whitehead, Multiple Adenoma of colon and rectum. Brit. med. Journ. 1884.
34. Lewerenz, Ein Fall von multiplen Darmpolypen mit Invagination. Dtsche. med. Wochenschr. Vereinsbeilage. 1900. No. 16.
35. Sultan, Erfahrungen über Rectoskopie. Deutsche Zeitschr. f. Chirurgie. Bd. 86. S. 391.
36. Schreiber, Die Recto-Romanoskopie. Berlin 1903.
37. Bardenheuer, Eine seltene Form von Drüsenwucherungen etc. Arch. f. klin. Chirurgie. Bd. 41. 1887.
38. Lindner, Demonstration eines wegen Polypenbildung resecirten Rectums. Freie Vereinigung der Chirurgen Berlins. 80. Sitzung. Juli 1896. Ref. Centralbl. f. Chir. 1896. S. 935.
39. Sklifasowski, Polyadenoma tractus intestinalis. Wratsch 1881. No. 4. Ref. Centralbl. f. Chirurgie. 1881. S. 527.
40. Margarini, Contributo alla cura della colite poliposa. Clinica chir. 1903. No. 8. Ref. Hildebrandt's Jahresber. 1903. S. 556.
41. Vajda, Polyposis intestinalis. Jahrb. f. Kinderheilk. 1899. S. 411.
42. Handford, Disseminated polypi of the large intestine etc. Brit. med. Journ. 1890. I. S. 76.
43. Horand, Polypes multiples du rectum. Société de Chir. de Lyon. Lyon médical. 1898. No. 21.
44. Karajan, Ein geheilter Fall von Darmpolyposis. Wiener klin. Wochenschr. 1899. No. 9.

X.

(Aus der chirurgischen Abtheilung des Allerheiligen-Hospitals
zu Breslau. — Primärarzt: Prof. Alexander Tietze.)

Stichverletzung der Lunge. Naht. Heilung.¹⁾

Von

Dr. Victor E. Mertens,

Secundärarzt.

(Mit 1 Textfigur.)

Es ist zwei Jahre her, seit Garrè von dieser Stelle aus zu einer „activeren, wenn auch durchaus besonnenen chirurgischen Therapie“ bei den schweren Lungenverletzungen aufrief. Gewissermassen eine lebende Unterstützung dieses Aufrufes ist der Mann, den ich Ihnen hier vorstellen kann, dessen Geschichte, weil operativ behandelte Fälle dieser Art selten zu sein scheinen, des Interesses nicht entbehrt.

Die Krankengeschichte ist folgende:

V. T., 25 Jahre alt, Architect. Am 8. 12. 05 Vormittags stiess er sich während eines ehelichen Zwistes ein Küchenmesser in die linke Brustseite, collabirte sofort und wurde in das Allerheiligen-Hospital gebracht, wo er $\frac{3}{4}$ Stunden nach der Verwundung in bedrohlichem Zustande anlangte. Er hatte blaue Lippen, war sehr blass und unruhig. An der linken Brustseite fand sich eine trockene Schnittwunde von $1\frac{1}{3}$ cm Länge unmittelbar medial von der Mammilla im 4. Intercostalraum. Der Spitzenstoss war sichtbar, die Herzdämpfung in normalen Grenzen, der Puls klein, noch fühlbar, 88. Da Pat. bei jedem Athemzug Schmerzen hatte, war die Athmung so oberflächlich, dass von Auscultation kaum die Rede war, auch konnte er nicht husten. Dämpfung am Thorax links aussen. Hinten links an den untersten Rippen hatte Pat. eine weiche Schwellung (offenbar von einem Stosse, vielleicht beim Fallen, her-

¹⁾ Vorgetragen am 2. Sitzungstage des XXXVI. Congresses der Deutschen Gesellschaft für Chirurgie, 4. April 1907.

rührend). Als er behufs näherer Untersuchung vorsichtig aufgesetzt wurde, ergoss sich aus der Wunde ein ca. 30cm weit spritzender kleinfingerdicker Blutstrahl, worauf die Untersuchung aufgegeben wurde. Inzwischen schien sich die Herzdämpfung zu verbreitern, der Spitzenstoss war verschwunden. Diese Zeichen, die an eine Herzverletzung denken liessen, sowie namentlich die starke Blutung gaben die Indicationen für einen schleunigen Eingriff.

Die Operation (in Aethernarkose) begann $1\frac{1}{2}$ Stunden nach der Verwundung. Ich verlängerte die den Rippen parallel gerichtete Wunde nach beiden Seiten derart, dass sie in einen Thürflügelschnitt mit der Basis am Sternum einbezogen wurde. Die drei freien Seiten waren je 6cm lang. Die 5. und 6. Rippe wurden lateral durchtrennt und der ganze Hautmuskelrippenlappen von der Pleura abgelöst, nachdem die Knorpel von unten eingekerbt waren. Während der Ablösung liess sich ein schlürfendes Geräusch hören. Im Moment der Aufklappung war das unter das Sternum verschobene Herz im intacten Herzbeutel zu sehen. In demselben Augenblick spritzte aber das Blut aus einem in der Mitte des freiliegenden Pleurastückes befindlichen, ca. $1\frac{1}{2}$ cm langen Riss unter Schlürfen und Zischen mit so grosser Gewalt, dass wir förmlich einem Blut-spray ausgesetzt waren. Ich griff schnell mit einer Pincette in die Pleurahöhle und zog die Lunge in den Defect, sodass die Blutung aus der Pleura aufhörte und das Operationsfeld wieder zu übersehen war. Es erwies sich, dass das Instrument gerade den Rand einer Lungenwunde gefasst hatte, die einen fetzigen Riss darstellte. An welcher Stelle die Verletzung lag, habe ich nicht untersucht. Mit feinen Catgutnähten konnten die Lungenwundränder soweit an die Pleuradefectränder fixirt werden, dass das Schlürfen ganz aufhörte und nur noch ein mit der Athmung synchrones, leises Hauchen übrigblieb. Durch weitere, tiefergreifende Nähte wurden Pleura und Lunge völlig geschlossen, sodass jede Blutung aufhörte. Um den Lappen besser anlegen zu können, wurde die untere der in ihm enthaltenen Rippen exstirpirt. Während der Lappen von einem Assistenten fest in die Wunde gedrückt wurde, nähte ich ihn exact wieder an. Oben wurde ein Gazestreifen leicht unter die verbliebene Rippe geschoben. Comprimirender Verband. Keine subcutane Infusion.

9. 12. Etwas blutiger Schleim ausgehustet.

10. 12. Vorm. Hautemphysem rechts am Halse und — namentlich stark — an der Wange. Links nichts.

Nachm. Auch links am Halse deutliches, wenn auch schwächeres Emphysem. Die linke Supraclaviculargrube war schon am Vormittag deutlich flacher, obgleich, wie gesagt, von Emphysem noch nichts nachweisbar war.

11. 12. Die Lunge dehnt sich gut.

15. 12. Es geht ausgezeichnet. Am 12. zum letzten Mal blutiges Sputum. Die Lunge hat sich völlig ausgedehnt. Das Emphysem war nach 4 Tagen verschwunden.

Am 30. 12. wird Pat. auf seinen dringenden Wunsch entlassen. In der letzten Woche hatten sich am Herzen Geräusche gefunden, die den Verdacht einer Pericarditis aufkommen liessen, ohne dass es zu einer bestimmten Diagnose kam. Fieber bestand nicht.

Bei der Entlassung stand das Herz noch nach rechts hinüber, bis an den rechten Sternalrand.

Am 19. 1. 06 war das Herz in seiner alten Stelle. Der von der Narbe umgrenzte Bezirk lag innerhalb der Herzdämpfung.

Eine eingehende Untersuchung am 27. 12. 06 ergab unveränderte anatomische Verhältnisse. Die Narbe war gut verschieblich und indolent. Die Herzthätigkeit war an der Bewegung der Haut innerhalb der Narbe zu beobachten. Physicalisch war weder an der Lunge noch am Herzen eine Abweichung von der Norm zu finden. Das subjective Befinden liess nichts zu wünschen übrig. Der heutige Befund deckt sich vollkommen mit dem letzten.

Soweit die Krankengeschichte. Nachdem Pat. fast 1 $\frac{1}{2}$ Jahre beschwerdefrei geblieben ist, darf man wohl annehmen, dass er es für die Dauer bleiben wird.

Der Erfolg hat also dem chirurgischen Eingriff in diesem Falle von traumatischer Lungenblutung den Stempel der Berechtigung aufgedrückt, die ihm selbst Gerulanos¹⁾ und König²⁾ nicht werden versagen wollen. Allerdings ist der Eingriff nicht der Lungenverletzung wegen unternommen worden, sondern in Erwartung eines Herzstiches. Andererseits aber wird es wohl keinen Chirurgen geben, der nach der Feststellung, dass das Herz gesund war, die Pleura zugenäht und „expectativ“ trotz der schweren Blutung weiter behandelt hätte.

Dass eine falsche Wahrscheinlichkeitsdiagnose gestellt wurde, kann nicht überraschen, da eine vollständige physikalische Untersuchung nicht ausführbar war. Nach der Localisation der Hautverletzung lag eine Verwundung des Herzens nahe, doch konnte auch eine überlagernde Lungenparthie betroffen sein. Das scheinbare Breiterwerden der Herzdämpfung musste aber mehr auf das Herz hinlenken. Der totale Pneumothorax entstand sicher erst während der Ablösung, speciell im Moment der Aufklappung des Lappens. Da über die Richtung des Stosses ganz Sicheres nicht zu eruiiren war, muss der Mechanismus der Verletzung unklar bleiben.

Von grösserem Interesse ist die Technik solcher Eingriffe, die sich natürlich ergeben muss aus dem Ziele der Operation. Die

1) Gerulanos, Ueber den jetzigen Stand der Lungenchirurgie. Deutsche Zeitschr. f. Chirurgie, Bd. 49, 1898.

2) König, Franz, Aphoristische Bemerkungen zum Verlauf und der Behandlung der Friedenschussverletzungen der Lunge. Berlin. klin. Wochenschr., 1903, No. 32.

Aufgabe ist aber die Wunde zu suchen und zu versorgen und einer möglichst schnellen Ausdehnung der Lunge Vorschub zu leisten. Letzteres geschieht, wie Macewen¹⁾ vor einiger Zeit erst wieder betont hat, u. A. dadurch, dass man die Lunge in die Pleurawunde fixirt, wodurch der Capillaritäts- und Cohäsionskraft die Möglichkeit gegeben wird, ihre Wirksamkeit zu entfalten, denn beide sind von der grössten Wichtigkeit für die Wiederausdehnung der zusammengefallenen Lunge. „Der fixirte Lungentheil macht die Respirationsbewegungen mit und bildet bei wieder geschlossener Pleura eine mächtige Unterstützung für die Wiederentfaltung der übrigen Lungentheile.“ [Garrè²⁾]. So notirt Grunert³⁾ z. B. am 9. Tage bei versenkter Lunge „noch collabirt“, während bei mir die fixirte Lunge am 3. Tage zum grossen Theil, am 7. Tage „völlig ausgehnt“ war.

Die Fixirung an die Pleura hat aber noch einen anderen Vortheil, wie aus Folgendem hervorgeht: kommt es bei offenem Thorax zu bedrohlichen Erscheinungen in Folge des Collapses der Lunge, so genügt es die collabirte Lunge zu ergreifen und kräftig in die Wunde [Garrè⁴⁾] zu ziehen; sofort wird die Athmung wieder gut [Garrè, Thiel⁵⁾]. Die durch diesen Griff bewirkte Stützung des Mediastinum gewährleistet eine hinreichend ausgiebige Abwicklung des Athmungsgeschäftes durch die andere Lunge [Garrè²⁾]. Der gleiche Vorgang spielt sich ab, wenn man die Lunge nach vollendeter Naht oder mit der Naht an die Pleura costalis näht. Die Fixation muss also dem Kranken in den ersten Tagen das schmerzhaft Athmen ganz wesentlich erleichtern, indem wenigstens die Dyspnoe auf ein geringes reducirt wird.

So einleuchtend die Vortheile der Fixation zu sein scheinen, ist sie doch bisher nur von Garrè, der sie übrigens als Regel giebt, ausgeführt worden. Alle anderen (so z. B. Grunert, de

¹⁾ Macewen, On some points in the surgery of the lung. British med. Journ. 1906. Ref. im Centralbl. f. Chirurgie, 1906, No. 37.

²⁾ Garrè und Quincke, Grundriss der Lungenchirurgie, 1903.

³⁾ Grunert, Zur Behandlung von penetrirenden Brustwunden; ein Fall von Lungennaht. Deutsche Zeitschr. f. Chir., Bd. 72, 1904.

⁴⁾ Garrè, Die chirurgische Behandlung der Lungenkrankheiten. Mittheil. aus d. Grenzgebieten, Bd. 9, 1902.

⁵⁾ Thiel, Operativ geheilte Schussverletzung beider linker Lungenlappen. Centralbl. f. Chirurg., 1902, No. 35.

Sanctis und Feliciani¹⁾, Thiel) haben die genähte Lunge versenkt. Selbst Macewen hat das Verfahren trotz seiner eigenen Empfehlung nicht geübt.

Den Zugang zur Lungenwunde, immer unter Beachtung der letzterwähnten Punkte, kann man auf verschiedenen Wegen gewinnen. Es muss m. E. — ich spreche nur von penetrierenden, nicht von perforirenden Wunden — zwischen Stich- und Schusswunden unterschieden werden. Der Stich setzt eine einzige Wunde, und man ist, wie mein Fall zeigt, sehr wohl im Stande, durch die von dem Trauma herrührende Pleurawunde die verletzte Lungenpartie zu fassen und vorzuziehen. Für dieses Verfahren ist dann die Unversehrtheit der Pleura dringend erwünscht, denn nur bei intacter Pleura kann die Lunge schnell fixirt und zugleich der Pneumothorax geschlossen werden. Man muss mutatis mutandis durchaus unterschreiben, was Wendel²⁾ für Herzoperationen verlangt, wenn er sagt: „Die Bedingung muss gestellt werden, dass weder Herzbeutel noch Pleura Theile des Lappens bilden dürfen, dass der Lappen vielmehr extrapleural und extrapericardial abpräparirt werde“. Es kann also für Stichverletzungen die Aufklappung der Thoraxwand ohne Pleura zweckmässig sein. Die Toilette der Pleura, wie sie von Garrè³⁾ gefordert wird, ist bei solchem Verfahren allerdings nicht ausführbar. Dieser Mangel braucht aber, wie vielfache Erfahrungen lehren, nicht nachtheilig zu sein, wenn es nur gelingt, aseptisch zu arbeiten. Wird die Pleura inficirt, so kommt es ja doch zum Empyem⁴⁾.

Ich sagte eben, es kann zweckmässig sein, die Pleura zu schonen, denn es ist gewiss möglich, dass es trotz mehrfacher Versuche nicht gelingt, durch die gegebene Pleurawunde der verletzten Stelle der Lunge habhaft zu werden. Dann bleibt freilich nichts übrig, als die Oeffnung zu erweitern.

¹⁾ de Sanctis und Feliciani, Ferita di taglio del pulmone. Sutura. Guarigione. *Riforma med.*, X, 9, 1894. Ref. Schmidt's Jahrb., Bd. 244.

²⁾ Wendel, W., Zur Chirurgie des Herzens. *Archiv f. klinische Chirurgie*, Bd. 80, 1906.

³⁾ Garrè und Quincke. Ferner G. Richter, Ein Beitrag zur Kenntniss der Lungenrupturen. *Bruns' Beitr.*, Bd. 44, 1904.

⁴⁾ Ich habe kürzlich ein Empyem dadurch coupirt, dass ich den sehr grossen inficirten (bacteriologisch Staphylokokken) Hämorthorax (Stichverletzung der Art. mammar. int.) zum grössten Theil abliess und eine Emulsion von reichlich Isoform in 4 ccm steriler Kochsalzlösung injicirte.

Ganz und gar anders liegen die Dinge bei den Schussverletzungen. Hier wissen wir nicht, wie viele Wunden die Kugel gesetzt hat, d. h. an wieviel Stellen sie die Pleura pulmonalis durchschlagen hat. In diesen Fällen ist es also erforderlich die ganze Lunge zu Gesicht zu bekommen, was nur bei breiter Eröffnung der Pleura möglich ist. Delorme¹⁾ ging soweit, dass er einen Lappen bildete, der die 3. bis 6. Rippe enthielt, indem



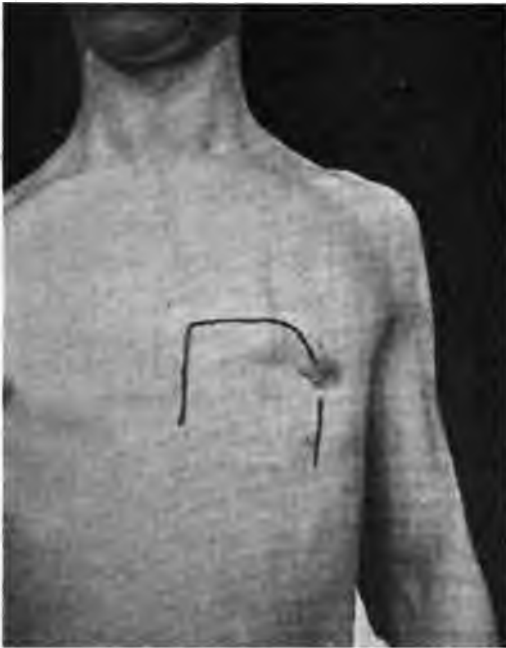

er eine für andere Zwecke ausgearbeitete Methode bei einer Stichverletzung anwandte. Die meisten Operateure haben sich mit Entfernung einer Rippe begnügt. Vielleicht gelingt es auch noch sparsamer und schneller zu sein und mit der Mikulicz'schen²⁾ intercostalen Thoracotomie auszukommen.

Als Nahtmaterial für das Lungengewebe ist bisher allgemein

¹⁾ Delorme, Französischer Chirurgen-Congress 1893. Ref. Deutsche med. Wochenschr. 1893.

²⁾ Mikulicz, Ueber Operationen in der Brusthöhle mit Hilfe der Sauerbruch'schen Kammer. Deutsche med. Wochenschr. 1904, No. 15 u. 16.

Seide verwendet worden. Nach den Untersuchungen von Talke¹⁾, die mir, als ich operirte, noch unbekannt waren, ist feinste Seide auch das Nähmaterial der Wahl. In der Umgebung von Catgutfäden wurden „weithin“ Atelectasen gefunden, auch wurden die Narben bedeutend breiter, als bei anders genähten Lungen. Wenn auch das Catgut in meinem Falle keinen Schaden gemacht hat, wird es doch in Zukunft zu vermeiden sein. Einen Nutzen hat es aber doch wohl gebracht. Wie aus der Photographie ersichtlich, ist das Herz wieder an seine normale Stelle gerückt und seine Dämpfung überragt das Operationsgebiet von damals an zwei Seiten und fällt mit seinem Rande an der 3. Seite zusammen. Da aber die Pleurawunde in der Mitte des jetzigen Narbenbezirkes lag, so muss die an der gleichen Stelle angenähte Lunge sich von der Costalpleura abgelöst haben. Dieser Ablösungsprocess dürfte durch das Catgut erleichtert und beschleunigt worden sein. Im Lungengewebe löst sich das Catgut nach Talke allerdings sehr schlecht, doch wird der extrapleurale gelegene Theil, den Säften des Hautmuskellappens preisgegeben, nicht lange standgehalten haben.

Auffallend war das Emphysem an Hals und Gesicht. Von der Operationsstelle konnte es nicht herkommen, da auf der Brust keine Spur davon zu finden war. Es bleibt nichts übrig, als sich der Fälle zu erinnern, wo bei Diphtherie oder Keuchhusten ohne jede äussere Verletzung Emphysem am Kopfe auftrat. Das Hautemphysem wurde in solchen Fällen von einem interstitiellen Lungenemphysem hergeleitet, das längs der Lungenwurzel durch das vordere Mediastinum bis zum Halse sich ausbreitete. Der dazu gehörige „Lungenriss“ war hier ja vorhanden. —

Garrè zählte vor 2 Jahren 9 Operationen wegen Verletzungen mit 6 Heilungen, dazu käme jetzt noch der von mir berichtete Fall, wodurch die Zahl der Heilungen auf 7 steigt bei 10 Operationen. Wenn Garrè meinte, dass das Verhältniss 6 : 9 „vollauf die Berechtigung eines solchen Eingriffes begründete“, so thut es das Verhältniss 7 : 10 sicher noch mehr. Noch günstiger gestalten sich die Dinge, wenn man die Stichverletzungen für sich betrachtet. Es sind 4 : de Sanctis und Feliciani, Grunert, Delorme und mein Fall. Von diesen ist nur der von Delorme gestorben, der erst 3 Tage

¹⁾ Talke, L., Zur Kenntniss der Heilung von Lungenwunden. Bruns' Beitr., Bd. 47, 1905.

nach der Verwundung — er hatte vier Messerstiche — in Behandlung kam. Die Verzögerung des Eingriffes rächt sich hier natürlich ebenso, wie an irgend einer anderen Stelle, sei es, dass der Kranke durch dauernden Blutverlust übermässig geschwächt wird, sei es, dass ein an sich nicht lebensgefährlicher Hämothorax durch nachträgliche Infection von den eröffneten Bronchen vereitert (König). Freilich wird für jeden gewissenhaften Chirurgen „die Entscheidung des Ob und Wie ungeheuer schwierig“ (Garrè) bleiben. Aber darf die Schwierigkeit der Indicationsstellung Grund genug sein eine heilbringende Operation zu verwerfen? Talke hat gezeigt, wie gross die Tendenz der Lungenwunden zur Verklebung ist. Durch seine Untersuchungen ist das passive Verhalten der alten Chirurgen gegenüber Lungenverletzungen gewiss gerechtfertigt worden. Oder soll man sagen entschuldigt worden? Ich glaube, es handelt sich wirklich nur um eine Entschuldigung, und auch nur für die Chirurgen, die nicht unter dem Schutze der Asepsis standen.

XI.

Ueber die Entstehung tuberculöser Darm- stricturen.

Von

Prof. Dr. Otto Busse,

Pathologischer Anatom am Königl. hygienischen Institut zu Posen.

(Hierzu Tafel III und IV.)

Die Frage nach der Entstehung der Darmtuberculose ist seit Behring's bekanntem Vortrage auf der Casseler Naturforscherversammlung im Jahre 1903 Gegenstand vielfacher Untersuchungen. Auf den allerverschiedensten Wegen sucht man eine Entscheidung darüber herbeizuführen, ob die Tuberkelbacillen wirklich der Behring'schen Hypothese entsprechend mit der Nahrung, insonderheit mit der Milch in den Körper eingeführt werden, und bei etwaiger Aufnahme vom Darm her in dessen Wand oder in den zugehörigen Lymphdrüsen die ersten Veränderungen hervorrufen. Für den Chirurgen haben neben der Beantwortung der Frage, ob die Darmtuberculose primär oder secundär ist, vor Allem die Folgezustände dieser Erkrankung, wie Perforationen, Abknickungen und narbige Verengerungen, eine besondere Bedeutung, weil ihre Bekämpfung und Beseitigung operatives Eingreifen erfordert. Es sind demgemäss auch vornehmlich die Chirurgen, die diesen Complicationen ihr Interesse zugewendet haben, und ihnen verdanken wir auch durch Bekanntgabe zahlreicher Einzelfälle eine genauere Kenntniss der oft sehr verwickelten anatomischen Verhältnisse. Es liegt in der Natur der Sache, dass in der einschlägigen Literatur im Wesentlichen die praktische Seite der ganzen Frage, nämlich die zweckmässigste Art des operativen Vorgehens erörtert, und, wie es

scheint, bis zu einem gewissen Grade geklärt und abgeschlossen worden ist, während man die Pathogenese der Veränderungen erst in zweiter Linie in den Bereich der Untersuchungen gezogen hat. Ich möchte heute auf Grund einer Anzahl von selbst untersuchten Fällen auf die Entstehung der tuberculösen Darmstricturen unter Berücksichtigung der Untersuchungen von Wieting, Schloffer u. A. näher eingehen.

Wenn man einen Darm mit tuberculösen Stricturen aufschneidet, so geben sich die Stricturen auf der Innenfläche durch Leisten zu erkennen, welche an der engsten Stelle den Darm in querer Richtung durchziehen und sich wie eine Querfalte ausnehmen (vergl. Taf. III, Fig. 1). Legt man nun durch solche Strictur einen Längsschnitt und betrachtet diesen unter dem Mikroskop, so giebt sich, wie das aus Taf. IV, Fig. 2 zu erkennen ist, diese Falte als eine circumscribed Auftreibung zu erkennen. Die Verdickung wird im Wesentlichen bedingt durch Bindegewebsmassen, die in der Submucosa angehäuft sind und sich dann mit ihren Ausläufern bis in die Musculatur, ja durch diese hindurch bis in die Serosa fortsetzen. Nach der früher allgemein verbreiteten Annahme entstehen die bindegewebigen Verdickungen bei der Heilung tuberculöser Geschwüre, sie stellen also Narben solcher Geschwüre dar, die ja in vielen Fällen annulär sind, das heisst circular um den Darm herumlaufen. Neuerdings ist von Wieting der Umstand, dass die Schleimhaut unversehrt über diese Leiste hinwegzieht, dahin ausgelegt worden, dass hier niemals ein Substanzverlust bestanden habe, dass eine Geschwürsbildung zum Zustandekommen dieser Narbenleisten nicht nothwendig sei, sondern dass diese vielmehr lediglich und ausschliesslich das Product einer submucös verlaufenden Tuberculose sein könnten, die ihren Sitz hauptsächlich an den Lymphgefässen hätte. Wieting geht sogar so weit, dass er die Geschwüre nur als Complicationen des eigentlichen submucös verlaufenden Entzündungsprocesses ansieht.

Wenn man nun aber solche Narben genauer betrachtet, so findet man in der Tiefe des fibrösen Gewebes ganz gewöhnlich Epithelinseln. Auch in der Narbe, nach der Fig. 2 (Taf. IV) gezeichnet ist, liegt eine Epithelinsel an der mit *a* gekennzeichneten Stelle, also in einer Gegend, die eigentlich schon im Niveau der Musculatur, jedenfalls sehr viel tiefer gelegen ist, als sich sonst Epithel findet. Dies

spricht meines Erachtens dafür, dass auch die vorliegende Narbe aus einem Geschwür entstanden ist, denn der Befund von Epithel in den tieferen Schichten der Darmwand inmitten von narbigem Gewebe kann nicht anders gedeutet werden als durch Epithelisirung eines tiefgehenden Substanzverlustes in der Darmwand.

Die Vermuthung, dass diese Narben durch Geschwürsbildung entstehen, wird durch die Untersuchung frischerer, erst in Ausbildung begriffener Stricturen bestätigt. Ich bin durch einen besonderen Glückszufall in der Lage gewesen, 4 Fälle von multiplen oder einfachen tuberculösen Stricturen am Darm untersuchen zu können, und habe dabei Gelegenheit gehabt, die verschiedensten Stadien des Processes zu verfolgen. Hierbei bin ich auf einen Befund gestossen, der eine ganz andere Erklärung als die bisher gebräuchliche für die Entstehung der Stricturen erheischt. Bei einem 47jährigen kypho-scoliotischen, an Lungenschwindsucht verstorbenen Schneider fand ich neben zahlreichen tuberculösen Geschwüren im Ileum eine Verengung, die aussah, als ob ein Faden um den Darm gelegt und zusammen gezogen wäre. Aussen war das Peritoneum sehnig verdickt. Am Mesenterialansatz dieser Stelle fand sich eine geschwulstartige, entzündliche Wucherung von Taubeneigrösse, die sich mikroskopisch aus grösseren und kleineren Käseherden zusammensetzte. Am aufgeschnittenen Präparate sah man an der engsten Stelle ein circuläres Geschwür mit ausgezackten Rändern und Tuberkeln in der Umgebung. Inmitten des Geschwürs erhob sich eine grünlichgelblich, nekrotisch aussehende Leiste, die wie das Geschwür selbst circulär am Darm herum lief. Ein mikroskopischer Längsschnitt ergab nun ein Bild, wie es in der Taf. IV Fig. 3 dargestellt ist. Zu beiden Seiten sieht man den Darm in normaler Dicke, gegen die Mitte hin nimmt beiderseits der Darm an Dicke beträchtlich zu, am Geschwür hört die Schleimhaut mit scharfer Grenze auf, die Verdickung ist im Wesentlichen durch eine tuberculöse Infiltration der Submucosa bedingt. Die am Geschwür herumlaufende grünliche Leiste giebt sich auf diesem Längsschnitt als eine pilzhutförmige Hervorragung zu erkennen. Die Deutung dieser Hervorragung machte zunächst grosse Mühe, sie war an der gegen das Darminnere gelegenen Oberfläche frei von Schleimhaut. Ich glaubte zunächst, dass es

sich um einen aus dem Geschwür herauswachsenden Granulationswall handeln möchte, erst bei der Anwendung von Färbungen für elastische Fasern zeigte sich die wahre Natur dieses Gewebes. Es ergibt sich nämlich, dass normaler Weise in der tiefsten Schicht der Serosa eine feine elastische Membran verläuft, die in dem vorliegenden Falle unter dem Geschwür plötzlich gegen das Darmlumen hin abbiegt und in diesem fraglichen Pfropf weiter entlang zieht, bis er sowohl von rechts wie von links her an der Kuppe dieser Leiste endigt, die an ihrem Grunde die elastische Faser vermissen lässt. Hieraus geht hervor, dass die Querleiste keineswegs eine einfache Wucherung des Geschwürsgrundes ist, sondern vielmehr durch eine Einstülpung der Darmserosa bedingt worden ist und also die eingestülpte Serosa eine Duplicatur derselben darstellt. Es ist also hier wie bei einer künstlichen Darmnaht die Serosa eingekrempelt, und die zusammen liegenden Aussenflächen sind miteinander verwachsen. Es ist somit eigentlich das Geschwür ursprünglich viel breiter gewesen, als es sich jetzt darstellt. Ein Bild von den früheren Verhältnissen würde man bekommen, wenn man die beiden Seiten des Bildes soweit auseinander ziehen würde, dass die nach innen abgebogene elastische Membran an der Unterseite des Schnittes eine fortlaufende gestreckte Linie darstellen würde. Durch die hier geschehene Einstülpung der Serosa ist wie durch eine Art Spontanheilung der drohenden Perforation vorgebeugt worden.

Es fragt sich nun, durch welche Momente diese Einstülpung des Darmes hervorgerufen sein kann. Von Narbenbildung ist in dem vorliegenden Falle noch nichts, oder nur sehr wenig zu bemerken. Der Narbenzug als solcher kann also wohl für die hochgradige Verengung und Einziehung des Darmes in diesem Falle nicht zur Erklärung herangezogen werden. Es muss daher noch ein anderer Factor hier wirksam sein. Diesen sehe ich in dem Verhalten der Darmmuskulatur.

Meiner Meinung nach stehen Längs- und Quermuskeln des Darmes in einem gewissen antagonistischen Verhältniss insofern, als die Längsmuskulatur durch ihre Contraction lokalen umschriebenen Zusammenziehungen des Darmes entgegenwirkt, indem sie das Bestreben hat, einen gewissen glatten Verlauf der äusseren Fläche herzustellen, und dadurch das Zustandekommen von Schnür-

ringen erschwert. Die intacte Längsmuskelschicht wirkt an der Aussenfläche des Darmes gleichsam wie eine Schiene. Dies ändert sich aber sofort, wenn die Längsmuskelschicht eine Zusammenhangstrennung erfährt und dadurch gewissermaassen ihren Insertionspunkt verliert. Führt z. B., wie in unserem Falle, eine tiefgehende Geschwürsbildung zu einer Zerstörung und Unterbrechung der Muskelschichten, so hört die streckende, ebene Wirkung der Längsmusculatur auf. Die an den Rändern des Geschwürs gelegenen Ringmuskelbündel sind aber in ihrer Wirkung nicht beeinträchtigt, ja im Gegentheil, sie können sich bei entzündlicher Reizung viel stärker zusammenziehen, weil ihnen die aussen gelegene unwirksam gewordene Längsmuskelschicht nicht entgegenarbeiten kann, sondern, da sie am Geschwürsrande keinen Halt findet, einfach mit nach innen eingezogen wird. Auf diese Weise kann es zu einer circumscribten Einschnürung, ja einer förmlichen Faltung des Darmes kommen.

Es kommt also das Verhalten der Musculatur für die Ausbildung der circumscribten Narben ganz wesentlich mit in Betracht.

Wenn wir nun noch einmal die Fig. 2 (Taf. IV) ansehen, so finden wir, dass auch hier die Musculatur gegen das Darminnere abgelenkt und unter der Stricture von Narbengewebe durchbrochen ist. Es würden sich somit diese Bilder ganz in der vorher gegebenen Weise erklären lassen, zum mindesten aber der gegebenen Deutung nicht widersprechen.

Zum Schluss bleibt nur noch die Frage zu erörtern, ob in jedem Falle lediglich die Tuberkelbacillen und die durch sie gesetzte tief gehende Geschwürsbildung zur Stricture nothwendig sind oder ob nicht noch andere Momente bei der Geschwürsbildung eine Rolle spielen. In dieser Beziehung erinnere ich an die schönen Experimente von Schloffer. Schloffer führte durch Unterbrechung der Blutzufuhr am Mesenterialansatz des Dünndarms circuläre Nekrosen des Darms herbei. Von den so behandelten Hunden starben eine ganze Anzahl an einer Perforations-Peritonitis, während einige wenige dagegen den Eingriff überlebten. Bei diesen heilten die Nekrosen unter Bildung scharf umschriebener Darmstricturen aus, indem ähnlich wie in unserem Falle die an den Nekrosenherd anstossenden Ränder des Darmes sich durch starke Contraction der Ringmuskeln zusammenschnürten,

förmlich einstülpten und dadurch eine Aneinanderlegung und Verwachsung der Serosafächen ermöglichten. Die Bilder, die Schloffer von geheilten Fällen giebt, haben eine nicht unbedeutende Ähnlichkeit mit dem von uns in der ersten Abbildung wiedergegebenen Fall. Es erscheint nicht ausgeschlossen, dass die durch Schloffer herbeigeführte Unterbrechung der Blutzufuhr auch bei der Bildung der Darmstricturen beim Menschen eine Rolle spielt. Denn eine Untersuchung des im Fall 2 beschriebenen grossen Käseknotens am Mesenterialansatz der Strictur zeigt, dass hier thatsächlich eine ganz erhebliche Veränderung an den Gefässen vorliegt. Eine ganze Anzahl der hier verlaufenden Arterien und Venen sind mehr oder minder vollkommen durch eine Bindegewebswucherung in ihrem Inneren obliterirt. Auch in dem Fall, der der Fig. 1 (Taf. III) und Fig. 2 (Taf. IV) zu Grunde liegt, finden sich sowohl im Darm selbst als auch in dem Mesenterialtheil viel Gefässobliterationen. Weiterhin haben sich auch in den beiden anderen Fällen, die ich untersuchen konnte, derartige Gefässveränderungen, wenn auch nicht bei jeder Strictur, so doch bei einer Reihe derselben nachweisen lassen.

Endlich möchte ich hervorheben, dass ich Gelegenheit gehabt habe, zwei syphilitische Darmstricturen zu untersuchen. Bei der einen¹⁾, die einen jungen Menschen betraf, fand sich ein obturirender Thrombus am Abgang der Mes. inf. und an der Stricturstelle selbst ebenfalls eine ganz ausgebreitete Obliteration der Arterien durch Bindegewebswucherungen. In dem zweiten Falle habe ich es leider versäumt, die Arterie zu untersuchen, aber der Fall ist mir bis heute unklar gewesen, weil ich an dem seiner Zeit von Herrn Prof. Bier in Greifswald exstirpirten Präparat keine rechte Ursache für das Zustandekommen der Strictur auffinden konnte. Es fand sich weder eine stärkere Entzündung, noch eine erhebliche Narbenbildung, aber an der engsten Stelle ein bis auf die Serosa gehender scharfrandiger Substanzverlust, dessen Ursache mir unverständlich war, weil nichts von Gewebsdegenerationen zu sehen war. Nimmt man aber an, dass auch hier die bei der Syphilis so häufige und bei dem betreffenden Kranken auch an anderen Organen beobachtete Entzündung der Gefässe mit Verlegung des Lumens stattgefunden hat, so würde, wie in den Schloffer'schen

¹⁾ Näheres siehe Verhandlungen. d. deutsch. pathol. Gesellsch., 6. Tagung 1904 u. Kaminski, Inaug.-Dissert., Greifswald. 1904.

Experimenten, so auch hier, die Ursache klar zu Tage liegen. Ich komme zum Schlusse.

1. Ich habe also die Auffassung, dass erstens die von Wieting angenommene, nicht geschwürige, submucös verlaufende Tuberculose des Darms durch nichts bewiesen ist, dass insonderheit für diese Annahme der Umstand, dass die alten Stricturen mit Schleimhaut überzogen sind, nichts beweisen will, weil wir hier Ausheilungsstadien längst, vielleicht vor Jahrzehnten abgelaufener Entzündungsprocesse vor uns haben, und weil anerkanntermaassen die Darmschleimhaut ein ausserordentliches Regenerationsvermögen besitzt, dass aber im Gegentheil Epithelnester, die in der Tiefe der Narbe gelegen sind, oft direct auf das Bestehen eines früheren Geschwürs hinweisen.

2. Ausser der Narbenschumpfung und dem Narbenzug kommt vor allen Dingen die fehlerhafte Wirkung der Musculatur nach Unterbrechung der Längsmuskelschicht am Darm für die starke Einziehung und Verengerung des Darmes mit in Betracht, Insonderheit veranlasst die Contraction der an den Wundrändern gelegenen Ringmuskelfasern eine Einstülpung der am Geschwürsgrunde erhaltenen Serosa.

3. Es ist in hohem Maasse wahrscheinlich, dass diese Stricturen nicht lediglich aus Geschwüren sich bilden, die einzig und allein durch die Tuberkelbacillen und die von diesen bewirkte Entzündung und Verkäsung hervorgerufen werden, sondern dass bei der Ausbildung der Geschwüre und Narben die völlige oder theilweise Verödung der den erkrankten Theil versorgenden Blutgefässe mit in Betracht kommt. Es dürfte sich deshalb empfehlen, auf diese Blutgefässe vorkommenden Falles ganz besonders zu achten.

Ich lasse hierunter die Beschreibung der von mir untersuchten Fälle mit tuberculösen Dünndarmstricturen folgen¹⁾:

Fall 1. Ein 24 jähriger Steindrucker war zwei Jahre vor seinem Tode 8 Wochen im Posener Stadtkrankenhause an Morb. macul. behandelt worden und hatte schon damals über starke Koliken und Druckempfindlichkeit des Bauches geklagt. In gebessertem Zustand entlassen, kam der Patient am 14. Januar 1906 zum 2. Male ins städtische Krankenhaus mit der Angabe, dass er seit 3 Wochen an dauerndem Erbrechen und heftigen Leibschomerzen zu lei-

¹⁾ Genauere Beschreibung findet sich in der Dissertation von Arnold Antoni, Greifswald 1907.

den hätte. An dem stark abgemagerten Patienten fanden sich alle Erscheinungen des chronischen Ileus, sonst wurde noch ein geringer Eiweissgehalt im Urin constatirt. Da trotz hoher Einläufe ein Stuhl nicht erzielt werden konnte, so wurde am 16. Januar 1906 eine Probepariotomie vorgenommen und an den stark geblähten, hochrothen Darmschlingen 8 Einziehungen constatirt. Da an eine Radicalheilung nicht zu denken war, begnügte man sich mit der Anlegung des Anus praeternaturalis, der nur ganz vorübergehend Besserung brachte. Der Tod trat am 19. Januar ein.

Die von mir ausgeführte Section ergab folgenden Befund: Im Bauche wenig schmierige Flüssigkeit, die Darmschlingen mit blutiger Schicht bedeckt. Die im Becken gelegenen Dünndarmschlingen sind dunkel blauroth, wie cyanotisch, die oberen aufgetrieben. Der Dickdarm ist fest contrahirt und dünn. Die Schlingen sind vielfach mit einander verwachsen. Die im Becken liegenden Schlingen bilden ein Packet, das mit Blut bedeckt ist. Beim Versuche, sie heraus zu nehmen, findet man Perforation der Wand, die aus dem Darm in einen Abscess des Beckens führt, der mit kothig stinkendem Eiter erfüllt ist. Da das Aussehen dieser Schlingen den Verdacht nahe legt, dass eine Verlegung der zu- oder abführenden Gefässe des Darmes vorhanden ist, wird eine genaue Präparation der Mesenterialgefässe vorgenommen; hierbei erweisen sich makroskopisch sämtliche Arterien und Venen als durchgängig und dünnwandig, ein Verschluss wird nirgends gefunden. An dem Darm selbst fallen eine ganze Anzahl von Einschnürungen auf. Der Darm ist erheblich dicker als normal, seine Wandung sehr viel fester, zum Theil fast lederartig. Die Einschnürungen sind ganz scharf, als ob an diesen Stellen ein Faden um den Darm herum geschlungen wäre. Das Peritoneum über diesen Einschnürungen zeigt, abgesehen von den frischen, entzündlichen Veränderungen, hier und da weisse, sehnartige Verdickungen, Knötchen werden nicht bemerkt. Im Ganzen lassen sich 15 solcher Einziehungen auffinden; sie gehören sämmtlich dem Ileum an, und vertheilen sich über die letzten 2 m des Darmes. Oberhalb dieser Einschnürungen ist der Darm mächtig erweitert, die unterste Einschnürung liegt 13 cm oberhalb der Valvula Bauhini. Dieses Darmende ist sehr dünn und eng, ebenso wie der Dickdarm. An dem aufgeschnittenen Darm treten nun diese Stenosen als starke Querleisten hervor (Taf. III, Fig. 1). Es erscheint zunächst der Darm von innen betrachtet, als ob an diesen Stellen eine Darmnaht ausgeführt und dabei die Schleimhautränder nach innen vorgewölbt wären. Eine Anzahl dieser Leisten sind von absolut intacter Schleimhaut überzogen, andere zeigen dagegen kleinere oder grössere Substanzverluste mit zackigen Rändern. Auch in der Umgebung der Leisten ist die Schleimhaut vielfach von Geschwüren durchsetzt. Diese Geschwüre sind theils lenticulär, theils gezaakt. Die Einziehungen selbst liegen nun zum Theil einzeln in Abständen von 15—30 cm, dann aber wieder trifft man auch solche, die zu zweien dicht hinter einander liegen und nur 2—4 cm von einander entfernt sind. Im Allgemeinen nimmt die Engigkeit der Stenosen mit der Annäherung der Bauhin'schen Klappe zu, derart also, dass der aufgeschnittene Darm an den oberen Stenosen 5 cm, unten dagegen nur 4, ja $3\frac{1}{2}$ cm breit ist. Der Darm zwischen diesen Stricturen ist

10—13 cm breit, die Querleisten an den Stenosen springen bis zu 0,5 cm über das Lumen hervor. Die Wandung des Darmes nimmt mit der Annäherung an die unterste Stricture immer mehr an Dicke zu. In dem zugehörigen Mesenterium finden sich vergrösserte Lymphdrüsen, von denen eine Anzahl verkalkt und verkreidet sind, andere enthalten deutlich sichtbare Tuberkel mit käsigem Centrum.

Von dem weiteren Sectionsbefunde sei hervorgehoben, dass sich in beiden Lungen umfangreiche Narben finden, die zum Theil noch trockene, käsige oder verkreidete Massen enthalten, so z. B. ein gut Hühnerei grosser Herd an der Spitze der rechten Lunge, in dessen Centrum eine 3,5 cm lange, 1,5 cm breite Käsemasse liegt. In der Umgebung dieser Narben vielfach miliare und submiliare grauweisse, käsige Knötchen. Diese Veränderungen nehmen etwa den 5. Theil beider Lungen ein.

Zur mikroskopischen Untersuchung werden Längsstreifen aus dem Darm herausgeschnitten, die durch die oben beschriebenen Stricturen hindurchgehen. In mikroskopischen Schnitten zeigt sich, dass entsprechend der Stricture der Schnitte eine höckerige Auftreibung auf der Schleimhautseite enthält (Taf. IV, Fig. 2). Entsprechend dieser Stelle ist an einigen Stricturen die Serosa eingebuchtet. An der ganzen Innenseite entlang, auch über die tumorartige Erhebung der Stricture zieht an den untersuchten Stellen Schleimhaut hinweg. Die Auftreibung an der Stricture rührt zum geringen Grade von einer Verdickung dieser Schleimhaut, zum allergrössten Theil von der Ausbildung eines festen, fibrösen Gewebes im Gebiete der Submucosa her. Die Muskelschichten sind an der Stelle der Stricture unterbrochen und zwar durch ein fibröses Gewebe, das von der eingezogenen Serosa her, gewissermaassen durch die Muskelschichten hindurch quillt und sich nun in der Submucosa zu den besagten narbigen Pfropfen verbreitert. Die Muskelschichten sind aber nicht nur in ihrem Verlaufe unterbrochen, sondern auch an der Stricturestelle nach oben hin, das heisst, gegen die Mucosa zu, abgebogen und zwar in verschieden weiter Weise, so dass also die beiden Enden nicht gleich hoch im Schnitte stehen. Die Muskelschichten sind im Ganzen verdickt, aber noch stärker auf der einen Seite, die offenbar das zuführende Ende darstellt. Die geschwulstartige Erhebung an der Innenseite des Darmes besteht im Wesentlichen aus fibrösem, festem und kernarmem Gewebe. Auf der einen Seite dieser Erhebung setzt sich ein Schleimhautspalt schräg von der benachbarten Schleimhaut her durch die Basis dieses Pfropfes hin bis zur Mitte der Narbe hindurch fort. Diese Spalte ist mit Epithelien ausgekleidet, so dass sich also Epithelien unten inmitten der Stricture finden und zwar in Höhe des unteren Randes der circulären Darmschicht, d. h. mit anderen Worten, Schleimhauttheile ziehen sich tief in die Darmwand hinein und finden sich an Stellen, wo sonst eigentlich Schleimhaut nicht vorkommen dürfte. Bei einzelnen Stricturen findet sich eine ausgedehnte bindegewebige Verödung der Arterien.

Fall 2. Es handelt sich um einen kypho-skoliotischen 47jährigen Schneider, der seit 3 Jahren an den Zeichen einer fortschreitenden Lungenphthise krank war. Längere Zeit vor dem Tode hatte er auch an Verdauungs-

störungen, die sich theils in Verstopfung, theils in Diarrhoen bemerkbar machten, zu leiden. Zeitweise wurde er von heftigen Leibschmerzen geplagt, die mit starkem Kollern im Leibe verbunden waren. Als er am 23. Januar 1906 das Stadt-Krankenhaus aufsuchte, liess sich bei derartigen schmerzhaften Anfällen constatiren, wie sich einzelne Abschnitte der Darmwand aufsteiften und nachher wieder abflachten. Nach 11tägigem Krankenhausaufenthalt, bei welchem hohes Fieber bestand, ging er unter den Erscheinungen der fortschreitenden allgemeinen Phthise zu Grunde.

Bei der Section fand sich in der Bauchhöhle 500 com klarer Flüssigkeit. An einigen Dünndarmschlingen fallen bläulich gefärbte Abschnitte auf, in denen sich etwa hirsekorn-grosse grauweisse Knötchen erkennen lassen. In den Lungen findet sich ausser altem schiefri-gen Narbengewebe eine Unzahl von bis haselnuss-grossen Käseherden mit rother Hepatisation der Nachbarschaft. In den Nieren vereinzelt Tuberkel. Im Dünndarm zahlreiche Geschwüre mit ausgezackten Rändern und Tuberkeln im Grunde und in der Nachbarschaft. Diesen entsprechend liegen in der Serosa schon die oben angedeuteten verdickten Stellen mit den Tuberkelknötchen. Unweit der Bauhin'schen Klappe, inmitten des mit den zahlreichen Geschwüren besetzten Darmabschnittes sieht man eine scharf umschriebene Einschnürung des Darmes, als ob hier ein Faden um den Darm herumgelegt und zusammengezogen wäre. Die Serosa ist an dieser Stelle weisslich, sehnartig und in der Umgebung von mehreren mit Knötchen besetzten Lymphgefässen durchzogen. Am Mesenterialansatz dieser Strictur befindet sich ein taubeneigrosser tumorartiger Knoten von weisslichem käsigem Aussehen, der zum grössten Theil im Mesenterium liegt, zum kleineren auf die Darmwand übergreift. Bei genauerem Zusehen lassen sich in diesem Knoten zahlreiche Tuberkelknötchen erkennen. Nach Aufschneiden des Darmes zeigt sich, entsprechend der Verengerung ein circular herumlau-fendes Geschwür mit erhabenen und ausgezackten Rändern. Parallel zu den Rändern erhebt sich aus der Mitte des Geschwürs eine circular herumlau-fende Leiste, die grünlich-gelblich gefärbt ist und 5 mm weit in das Lumen hinein vorsteht. Der Darm misst aufgeschnitten an der Strictur 3,2 cm, während er oberhalb derselben 6, unterhalb 5 cm breit ist. Das Präparat wird in toto eingelegt und gelärtet und dann ein Streifen herausgenommen, der, der Länge des Darmes entsprechend, durch die Strictur hindurch geht. Mikroskopische Schnitte, die hiervon angefertigt werden, zeigen nun oben und unten normale Stücke des Darmes. Dementsprechend sind die Schnitte auf beiden Enden etwa 1—2 mm dick, schwellen dann gegen die wallartig erhabenen Geschwürsränder bis zu 4 mm an (Taf. IV, Fig. 3). An der Stelle des Geschwürs beträgt die Darmdicke nur etwa 1 mm und aus diesem Geschwür erhebt sich nun die bis 6 mm dicke Leiste. Diese entwickelt sich aus der Serosa mit dünnem Stiel und schwillt nach oben kolbenförmig an. Zwischen dieser Leiste und den Geschwürsrändern befindet sich beiderseits nur ein schmaler Spalt. Bei der mikroskopischen Betrachtung des Präparates zeigt sich, dass die Mucosa jederseits bis dicht an den Geschwürs-spalt herangeht. Die Aussenfläche des Schnittes erscheint fast glatt, vielleicht nur eine Kleinigkeit eingezogen. Verfolgt man nun die Muscularis, so zeigt

sich, dass diese jederseits in der Nähe des Geschwürsrandes mit scharfer Schwenkung von ihrer gewöhnlichen Richtung nach oben, das heisst also gegen das Innere des Darmes abbiegt und hierbei fast einen rechten Winkel bildet. An der Geschwürsspalte hören dann die letzten Fasern der Musculatur jäh auf, nachdem die beiden Schichten im ganzen schon durch interstitielles Bindegewebe stark auseinander gedrängt oder ersetzt sind. Es zeigt sich also, dass unmittelbar unter den Geschwürsrändern die Muskelschichten sich von der Serosafläche des Präparates erheblich entfernen, so dass gewissermaassen an dieser Stelle die Subserosa erheblich verdickt ist. Schon hierdurch kommt eine beträchtliche Aufreibung des Darmes an dieser Stelle zu Stande, stärker allerdings wird diese Aufreibung durch eine erhebliche Verdickung der Submucosa und zwar wird diese geleistet durch Ausbildung einer tuberculösen Entzündung mit allen ihren charakteristischen Bestandtheilen. Man findet also hier wirkliche Tuberkel, kleinzellige Infiltration, Verkäsung und Narbenbildung. Bei der Anwendung von specifischen Färbungen lassen sich hier sowohl wie in der stark infiltrirten Mucosa massenhafte Tuberkelbacillen nachweisen. Ganz besonders interessirt nun die Untersuchung der von dem Geschwürsgrunde aufsteigenden pilzhutförmigen Leiste. An ihrer Oberfläche ist sie, wie das schon makroskopisch zu sehen war, mortificirt und in Folge dessen kernlos. Es lassen sich in diesem Bezirke auch nicht Reste von Schleimhaut, etwa in Gestalt von mortificirten Drüsentheilen oder dergleichen nachweisen. In ihrem Grunde entbehrt diese Leiste jeglicher Einlagerung von Muskulatur, die man hier erwarten sollte. Der Grund und Stiel dieser Leiste wird von einem lockeren Bindegewebe gebildet, das von Blutgefässen derartig durchzogen ist, dass diese sich von unten her fächerartig gegen den kolbenförmigen Körper verbreiten. Ganz unerwarteten Aufschluss über die Natur und das Wesen der Leiste ergab eine Färbung auf elastische Fasern, die eigentlich zu dem Zwecke vorgenommen war, über das Verhalten der Blutgefässe bei dem ganzen Process Aufklärung zu bringen. Es zeigt sich nämlich, dass in der Serosa, vielleicht an der Grenze zur Subserosa eine feine, elastische Membran verläuft, die nur hier und da durchbrochen ist von Blutgefässen, oder anders ausgedrückt, die sich hier und da in das elastische Fasergewebe der in ihrem Verlaufe vorhandenen Blutgefässe auflöst, um sich dann wieder auf der andern Seite der Gefässe als eine feine Membran fortzusetzen. Diese Membran nun biegt an dem Grunde dieser mehrfach erwähnten Leiste plötzlich nach oben ab und zieht dann dicht neben dem Geschwürsspalt etwa parallel zu diesem auf der linken Seite des Schnittes bis etwa zur Höhe des jenseits dieser Spalte gelegenen Geschwürsrandes. Auf der rechten Seite ist sie hier auf ein kleines Stück unterbrochen, setzt sich dann aber bis etwa auf die Kuppe der Leiste hin fort und hört hier auf.

Epikrise. Aus dem zuletzt geschilderten Befunde ergibt sich, dass hier am Geschwür eine Einstülpung der Serosa erfolgt ist, dass diese wie bei einer künstlichen Resection des Darmes nach innen gebogen ist, und dass hier eine Art von Spontanheilung einer drohenden Perforation durch Faltung und Einstülpung der

Serosa und Verklebung und Verwachsung der gegen einander gekehrten Aussenflächen geleistet worden ist. Wir müssen uns also vorstellen, dass das Geschwür eigentlich sehr viel breiter gewesen ist als es jetzt erscheint, dass die leistenförmige Erhebung eigentlich eine Duplicatur der Serosa darstellt, die auseinander gezogen werden müsste, um so den eigentlichen Grund des Geschwürs zu bilden.

Fall 3. Der 55jähr. Stellmacher will, abgesehen von häufig auftretenden, bis zu 5 Tagen dauernden Stuhlverstopfungen, gesund gewesen sein. Er suchte das Diakonissenhaus am 13. 9. 06 auf, nachdem er seit 10. 9. ohne Stuhlgang gewesen war und seit dem 11. 9. an Erbrechen zu leiden hatte. Er kam mit den Erscheinungen des Darmverschlusses ins Krankenhaus und wurde operirt. Hierbei wurden schon die Schnürringe festgestellt und an einem derselben war der Darm fest mit der Hinterwand verwachsen und umgeschlagen, hierdurch war ein vollkommener Verschluss bedingt. Die Darmsehlingen wurden zurückgelagert, wenige Stunden nach der Operation trat der Tod ein.

Bei der Section fand ich einen leichten Grad von Peritonitis und 19 Stricturen im Darm, die über den ganzen Dünndarm vertheilt waren. Dicht an der Duodeno-Jejunalgrenze lag die erste, 10 cm vor dem Cöcum lag die 19. Strictur. Diese letztere war entschieden die stärkste und hier war das Peritoneum verdickt und der Hinterwand des Bauches etwas oberhalb und seitlich vom Promontorium fest adhären. Die mit reichlicher Flüssigkeit angefüllte Darmsehlinge hing an dieser Verwachsung und zog in das Becken hinein, es bestand also jetzt bei der Section wieder eine Abknickung. Die Schnürringe lagen theils isolirt oder zu zweien und dreien hinter einander. Zum Theil sind die Schnürringe mit Tuberkeln besetzt, zum Theil mit verdicktem Peritoneum versehen, zum Theil ist die Serosa unverändert. Im Mesosigmoideum befinden sich umfangreiche Narben, die auf den Dickdarm übergreifen. Im Coecum findet sich eine flächenartig ausgebreitete Narbenbildung, die dazu führt, dass das unterste Ende des Cöcum beutelförmig durch einen oben engen Narbenring abgeschnürt ist. Entsprechend den narbigen Veränderungen im Mesosigmoideum finden sich im zugehörigen Darmabschnitt theils Geschwüre mit ausgezackten Rändern, theils narbige Veränderungen der Schleimhaut, die dann hier ein geradezu sehnenartiges Aussehen bekommt. Der übrige Theil des Dickdarms ist frei von Geschwüren. An den Schnürringen des Dünndarms ist die Schleimhaut zum Theil geschwürig zerfallen, zum grösseren Theil aber narbig. Man findet alle Stadien der Ausheilung der Geschwüre bis zur vollständigen Vernarbung. In den übrigen Organen nichts Bemerkenswerthes, mit Ausnahme der Lungen, in denen sich umfangreiche schiefrige Veränderungen sowie frischere käsige Processe finden.

Bei der mikroskopischen Untersuchungen finden sich hier im Darm nicht so charakteristische Veränderungen wie in den beiden ersten Fällen. Man

sieht vielmehr nur hier und da fibröse Verdickungen der Submucosa, abgesehen von den Stellen, wo noch wirkliche Geschwüre vorhanden sind. Die narbigen Veränderungen ziehen auch hier grossentheils in die Muscular hinein, abgesehen davon verdient noch ein anderes Verhalten der Circulärmusculatur erwähnt zu werden. Entsprechend den Stricturen findet sich nämlich vielfach eine ganz umschriebene hochgradige Verdickung der Ringmusculatur, die sich dadurch zu erkennen giebt, dass ein oder mehrere Bündel zapfenartig in die Submucosa hinein vorspringen.

Fall 4. Der 57jähr. Schuhmacher Sz. wurde am 29. Januar 1907 mit den Erscheinungen einer schweren Lungenschwindsucht in das Posener Stadtkrankenhaus aufgenommen. Das Abdomen war bei der Aufnahme eingesunken und druckempfindlich. In der Folgezeit stellte sich aber eine leichte Auftreibung des Leibes ein, in dem ein Tumor nicht nachzuweisen war. Beim Betasten fühlte man auf Druck an verschiedenen Stellen Gurren. Der Stuhlgang war diarrhoisch. Im Urin war am 1. März die Indicanreaction positiv. Am 3. März trat der Tod ein.

Die Section wurde am 4. März ausgeführt und ergab ausser den Erscheinungen einer schweren ulcerösen Lungenschwindsucht im Bauch folgenden Befund. Die Milz ist weich, Nieren unverändert. An dem Darm finden sich zahlreiche dunkelroth gefärbte Stellen, in deren Bereich das Lumen verengt ist (vergl. Taf. III, Fig. 2). Bei Eingiessen von Wasser in den Darm treten die Stricturen deutlicher hervor. Die zu den engen Stellen gehörigen Theile des Mesenteriums sind sehnenartig verdickt. Der Wurmfortsatz ist durch Narbengewebe fixirt und stark verkürzt. Die eingezogenen verengten Partien am Dünndarm haben ein Breite von $\frac{1}{2}$ —1 cm. Das dunkelroth gefärbte Peritoneum lässt zahlreiche grauweisse bis graugelbe Knötchen von Hirsekorn- bis Linsengrösse erkennen. Im Verlauf des ganzen Darms finden sich 13 Stricturen, die vielfach zu zweien oder dreien nur 5 cm von einander entfernt dicht hinter einander liegen. Die Stricturen finden sich etwas zahlreicher in den tieferen Theilen des Ileums, nehmen gegen das Duodenum hin ab, doch findet sich noch an der Grenze zwischen Duodenum und Jejunum eine Strictur. Im Mesenterium liegen in dem zu den Stricturen gehörigen Theil verkäste Lymphdrüsen. Das Mesenterium an seinem Darmansatze ist hier vielfach verdickt und von Tuberkeln durchsetzt. Diesen engen Stellen entsprechend finden sich im Darm ringförmige Geschwüre mit wallartig erhobenen, vielfach ausgezackten Rändern, in denen ebenso wie im Grunde Tuberkel zu erkennen sind. Die Geschwüre sind zum grossen Theil auffallend schmal, als ob sie durch einen Querriss der inneren Häute entstanden wären; sie gehen grossentheils bis auf die Serosa hindurch. Auch der Dickdarm ist verengt, es wechseln hier glatte graurosa Schleimhautpartien mit dunkelroth gefärbten circulär verlaufenden Stellen ab. An diesen ist die Schleimhaut grösstentheils zerstört und nur in Gestalt von kleinen Inselchen erhalten. Im Cöcum finden sich zwei pflaumengrosse gelbgefärbte Kothsteine. Das Cöcum selbst ist geschwürig verändert und verengt.

Bei der mikroskopischen Untersuchung zeigt sich, dass die Geschwüre als schmale Spalten durch beide Schichten der Musculatur hindurch gehen. Der Rand der Geschwüre ist in Folge der Ausbildung von Tuberkeln und Bindegewebe in der Submucosa und Ringmuskelschicht verdickt. Eine Umbiegung und Abnückung der Längsmuskelfasern gegen das Darmlumen findet sich in diesem Falle nicht. Dagegen ist an sämtlichen untersuchten Geschwüren ein theilweiser Verschluss der benachbarten Arterien und Venen durch Wucherung der Intima zu constatiren.

XII.

Ueber die Torsion des grossen Netzes.¹⁾

Von

Dr. Adler (Pankow-Berlin).

(Mit 1 Textfigur.)

M. H.! Das Krankheitsbild der Netztorsion ist erst durch die aus den letzten Jahren stammenden Publicationen mehr in den Vordergrund des Interesses gerückt worden. Während nach den ersten Mittheilungen von Oberst (1) [1882], Demont (2) [1893] und Bayer (3) [1898] diesem Krankheitsbilde mehr der Charakter einer casuistischen Rarität anzuhaften schien, konnte bereits im Jahre 1903 Rudolf (4) auf Grund einer Zusammenstellung von 29 Fällen ein wohlcharakterisirtes klinisches Bild der seltenen Affection entwerfen und die im Jahre 1905 erschienene Arbeit von Roche (5) führt gleichfalls 29 Fälle aus der Litteratur auf. Die im Januar 1906 erschienene umfassende Arbeit von Pretzsch (6) vermehrt diese Zusammenstellung bereits um weitere 15 Fälle. In demselben Jahre hat Riedel (7, 8) ausser einem bereits im Jahre 1902 auf dem Chirurgencongresse demonstrirten Fall 6 weitere eigene Beobachtungen veröffentlicht, so dass sich unter Hinzurechnung je eines Falles von Scudder (9) und von Grunert (10) die Gesamtzahl der bisher bekannt gewordenen Fälle — soweit ich aus der mir zugänglichen Litteratur ersehen kann — auf 52 stellt.

Ohne Zweifel hat Riedel Recht, wenn er annimmt, dass derartige Fälle schon in früheren Zeiten beobachtet, aber nicht ver-

¹⁾ Vorgetragen am 2. Sitzungstage des XXXVI. Congresses der Deutschen Gesellschaft für Chirurgie, 4. April 1907.

öffentlich worden sind. Noch mehr aber dürfte seine weitere Annahme zutreffen, dass die enorme Zunahme der Laparotomien in den letzten zwei Dezennien unsere Erfahrungen auch auf diesem Gebiete erheblich erweitert haben. Insbesondere sind es die immer zahlreicher unter der Diagnose Appendicitis uns zugehenden Krankheitsfälle, welche nicht selten bei der Operation sich als vom Wurmfortsatz unabhängige Krankheitszustände erweisen. Die immer weiter um sich greifende Erkenntniss von der Nothwendigkeit eines frühzeitigen Eingriffes bei der Appendicitis zeigt hier ihre segensreiche Wirkung dadurch, dass sie äusserst schwere, nur auf operativem Wege heilbare Zustände rechtzeitig der chirurgischen Behandlung überantwortet, welche trotz der unzutreffenden Diagnose in der Regel zur Heilung führt.

Stellt somit die Netztorsion heutzutage kein unbekanntes Krankheitsbild mehr dar, so bestehen andererseits in Bezug auf ihre Pathogenese noch mancherlei Meinungsverschiedenheiten und im speciellen Fall lässt sich die Ursache des Zustandekommens der Netzdrehung in der Regel nur vermuthen, aber nicht mit Sicherheit feststellen. Schon die Thatsache, dass bisher in keinem einzigen Falle die Diagnose des Leidens mit voller Sicherheit gestellt werden konnte, rechtfertigt wohl den Versuch, durch Veröffentlichung aller einschlägigen Beobachtungen die Kenntniss der nach mehrfacher Richtung hin interessanten Krankheit zu erweitern.

Ich lasse zunächst die Krankheitsgeschichte des von mir beobachteten Falles folgen:

Der 39jährige Schmied E. O. machte bei der am 2. Febr. 1905 erfolgten Aufnahme in das Krankenhaus folgende Angaben: Eltern todt, Todesursache unbekannt. Er selbst wurde als 6jähr. Knabe von einem Wagen überfahren und hat deshalb nahezu 1 Jahr im Krankenhaus gelegen. Er war dann völlig gesund und beschwerdefrei bis zum 18. Lebensjahr, in welchem bei ihm ein rechtsseitiger Leistenbruch ohne nachweisbare Ursache auftrat. Der Bruch liess sich stets leicht und vollkommen zurückbringen und wurde durch das regelmässig getragene Bruchband gut zurückgehalten, so dass O. ohne jegliche Beschwerden seinem schweren Beruf als Schmied nachgehen konnte. Gegen Mitte November 1904 erkrankte O. plötzlich unter Fieber, Frösteln, Kopfschmerzen, Bronchitis, verbunden mit sehr starkem Reizhusten und allgemeiner Prostration. Störungen seitens der Bauchorgane bestanden nicht. Der behandelnde Arzt, Herr Dr. Hamburger, stellte die Diagnose Influenza und verordnete Salipyrin. Die Erscheinungen gingen allmählich zurück,

Nach dem geschilderten plötzlichen Einsetzen der Erkrankung mit heftigen Schmerzen in der rechten Bauchseite, Fieber und Erbrechen schien mir der Befund trotz des nunmehr fieberlosen Zustandes am ehesten für ein abgekapseltes Exsudat mit Uebergreifen des Entzündungsprocesses auf den Bruchinhalt zu sprechen. In zweiter Linie wurde auch die Möglichkeit einer Appendicitis im Bruchsacke, in dritter Linie die eines Tumors unbestimmten Ursprunges erwogen, während eine Brucheinklemmung ausgeschlossen wurde.

Die Beobachtung während der folgenden Tage führte nicht zu einer Klärung des merkwürdigen Krankheitsbildes. Die Beschwerden im Leib waren beträchtlich trotz Innehaltung strenger Diät und Abführung. Dabei war der Kranke andauernd fieberfrei. Die Conturen der beschriebenen Resistenz blieben dieselben. Deshalb entschloss ich mich zu einem operativen Vorgehen und führte die Operation am 6. Februar 1905 aus.

Chloroformnarkose. 10 cm langer Schnitt über die Höhe der Bruchgeschwulst. Nach schichtweiser Spaltung zeigt sich als Bruchinhalt lediglich die oben beschriebene wurstförmige harte Geschwulst, welche sich als dunkelblauroth verfärbtes, zu einer soliden Geschwulst verbackenes Netz erweist. Von Darm bzw. Appendix nichts zu entdecken, kein Bruchwasser. Mässige, leicht zu lösende Verklebungen zwischen Geschwulst und Innenfläche des Bruchsackes. Oberfläche der Netzgeschwulst leicht höckrig, aber nicht gelappt. Der Tumor setzt sich continuirlich nach oben durch den Leisten canal in die Bauchhöhle fort.

In Anbetracht dieses Befundes wird alsbald die Laparotomie abgeschlossen. Rechtsseitiger Pararectalschnitt bis zur Nabelhöhe. Bei Eröffnung der Bauchhöhle vom Leistenring nach aufwärts entleert sich zunächst etwa $\frac{1}{4}$ Liter serösen hämorrhagischen Transsudates. Es zeigt sich, dass die Geschwulst gleich oberhalb des inneren Leistenringes sich mächtig verbreitert und das ganze Operationsfeld einnimmt, so dass Darmschlingen zunächst nicht zu Gesicht kommen. Die Geschwulst ist dunkelblauroth und zeigt an der Oberfläche zahlreiche prall gefüllte Venen mit z. Th. geschlängeltem Verlauf. Allenthalben finden sich lose, meist stumpf zu lösende Verklebungen mit dem Peritoneum parietale, bei deren Lösung eine ziemlich beträchtliche parenchymatöse Blutung entsteht. Erst nach Entwicklung der grossen Geschwulst zeigt sich, dass dieselbe dicht bis an das Colon transversum heranreicht und mit demselben nur durch einen kleinfingerdicken, höchstens 2,5 cm langen Stiel zusammenhängt. Bei näherer Betrachtung ergibt sich ferner, dass die Geschwulst dem grossen Netz angehört, welches ganz in dieselbe aufgegangen ist und sich um nahezu 360° im Sinne des Uhrzeigers um seine Achse gedreht hat! Cöcum und Appendix liegen unverändert hinter der Geschwulst. Nach Abbindung des kurzen Stieles in möglichst weiter Entfernung vom Colon transversum wird die Geschwulst entfernt und die Wunde nach Einlegung eines Streifens Gaze durch Etageennaht geschlossen.

Der Wundverlauf war — abgesehen von einem leichten Chloroformicterus mit geringen Temperatursteigerungen in den ersten drei Tagen — ein un-

gestörter. Am 2. März 1905 konnte Patient das Bett verlassen und am 9. März in beschwerdefreiem Zustand aus dem Krankenhaus entlassen werden. Auch heute, nach 2 Jahren, können Sie sich, m. H., von dem Wohlbefinden des Kranken überzeugen. Allerdings hat sich an der Stelle der Drainage neuerdings wieder eine kleine Hernie gebildet, welche durch ein Bruchband gut zurückgehalten wird. (Vorstellung des Kranken.)

Das Präparat, welches ich mir jetzt erlauben möchte Ihnen zu zeigen, hat annähernd die Form einer Keule. Die bei der Operation blauroth verfärbte,



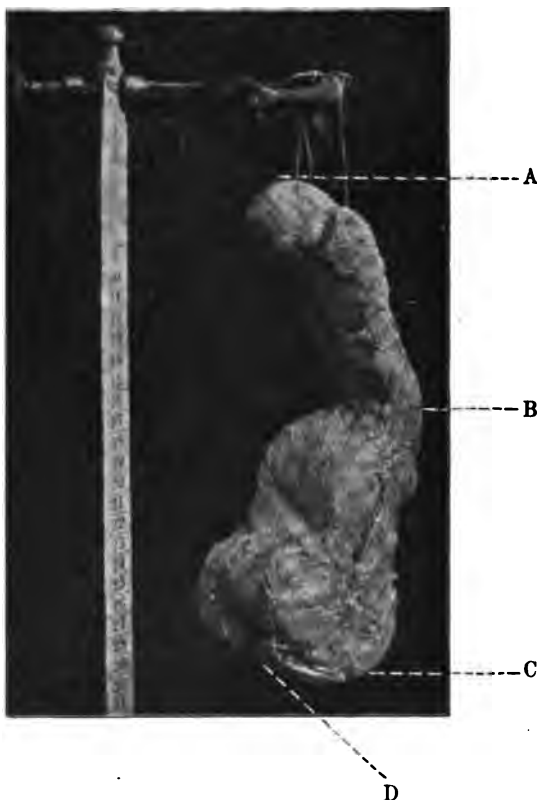

A entspricht dem tiefsten im Bruchsack gelegenen Punkte der Geschwulst. AB ist der intraherniäre, BC der intraabdominelle Geschwulstabschnitt. D ist die Stelle der torquirten Stielverbindung der Geschwulst mit dem Colon transversum.

jetzt gelblich-graue flachhöckrige Oberfläche desselben gleicht der eines Lipoms. In der Mitte des oberen Randes der Geschwulst findet sich ein kleiner trichterförmiger Zipfel (s. Abbildung D), dessen Basis frei abgeschnitten ist, während die Spitze in den Tumor übergeht. Dieser kleine Zipfel ent-

spricht der oberen beschriebenen Stielverbindung des Tumors mit dem Colon transversum. Innerhalb dieses kleinen Stieles erfolgte die Abtrennung der Geschwulst und die Torsion ist an dem kleinen Zipfel deshalb nicht mehr zu demonstrieren, weil wegen der Gefahr einer Darmverletzung die Abbindung möglichst distal vom Darne erfolgte, so dass ein Theil des torquirten Stieles am Colon zurückbleiben musste. Auch auf dem Querschnitt gleicht die Geschwulst in Farbe und Zeichnung einem Lipom. An dem dem Stiel zunächst liegenden Rande fällt auf dem Querschnitt ein dreieckiges dunkelroth-braunes, fast die ganze Masse bis nahe an den Rand durchsetzendes Feld auf, in welches viele erweiterte verstopfte Gefässlumina prominiren. Die Basismitte dieser infarktformigen Veränderung entspricht genau der Spitze des torquirten Stieles und ist durch einen weissen, im Vergleich zur Consistenz der Umgebung derberen Saum von ihm abgesetzt. Der conservirte Tumor ist im Ganzen 31 cm lang und in seinem abdominellen Abschnitt 11 cm breit, während der intraherniäre zungenförmige Fortsatz nur 4,5 cm breit ist. Das Gewicht des Tumors beträgt in conservirtem Zustand 650 g.

Aus der beigegebenen Abbildung ist die Configuration des Tumors ohne Weiteres ersichtlich.

Die mikroskopische Untersuchung des Gebietes des hämorrhagischen Infarktes ergibt Folgendes: Fast ausnahmslos fehlt jede Kernfärbung, während im Uebrigen die Gewebsstructur gut erhalten ist. Blutgefässe und Fettzellinterstitien sind vollgepfropft mit Erythrocyten. Die Bindegewebsfibrillen sind meist maschig aufgelockert. In den Bindegewebssepten und im Endothelbelag der Venen reichliche, z. Th. intracelluläre Ablagerung von gelblich-braunem Blutpigment. Eisenreaction positiv. Auf Schnitten aus dem nicht hämorrhagisch infarcirten Geschwulstgebiete, welches makroskopisch derbe Fettgewebsstructur aufweist, kann auch nur z. Th. gute Kernfärbung erzielt werden. Die Bindegewebsfibrillen der Septen sind hier myxomatös aufgelockert. Um die mit Erythrocyten vollgepfropften Gefässlumina, deren Endothelbelag ebenfalls häufig intracelluläre kleinzellige Pigmentanhäufungen zeigt, findet sich stellenweise Infiltration. Auch hier viel Pigment in den Bindegewebszellkörpern und Leukocyten. Eisenreaction positiv. Die rothen Gefässthromben zeigen stellenweise beginnende Organisation.

Nach diesem Befunde kann es wohl keinem Zweifel unterliegen, dass der extirpirte Tumor ein gedrehter Netztumor ist und zwar ein Lipom mit theilweise myxomatöser Entartung und theilweiser hämorrhagischer Infarcirung. Der hämorrhagische Infarkt findet sich nur in dem der gedrehten Stielverbindung mit dem Colon unmittelbar angrenzenden Geschwulstabschnitt und der positive Nachweis von Blutpigment in den Gefässendothelien, Leukocyten und Bindegewebszellkörpern, der Nachweis der bereits beginnenden Organisation von Gefässthromben deutet in Uebereinstimmung mit dem oben geschilderten klinischen Verlaufe darauf

hin, dass die Stieltorsion trotz des stürmischen Einsetzens der Erscheinungen doch nicht zur völligen Aufhebung jeglicher Circulation geführt hat, wenigstens nicht auf längere Zeit. Der Befund entspricht vielmehr im Wesentlichen einer hochgradigen venösen Stase.

Rudolf (4) hat die 29 von ihm gesammelten Fälle in zweckentsprechender Weise folgendermaassen classificirt:

1. Rein intraabdominelle Torsionen.
2. Gleichzeitig intraabdominelle und intraherniäre Torsionen.
3. Intraabdominelle Torsionen bei Anwesenheit von Netz in der Hernie.
4. Rein intraherniäre Torsionen.
5. Ungenau beschriebene Torsionen.

Legen wir diese Eintheilung unseren folgenden Betrachtungen zu Grunde, so gehören weitaus die meisten der bisher beschriebenen Fälle der Gruppe 3 an. Nach der Rudolf'schen Statistik sind es gegen 50 pCt., nach der Pretzsch'schen sogar 75 pCt. aller bisher veröffentlichten Fälle.

Auch unser Fall wäre dieser Gruppe zuzuzählen, denn eine Drehung fand sich nur oben an der kurzen Stielverbindung mit dem Colon transversum. Der lange zungenförmige intraherniäre Fortsatz hatte die Drehung des Tumors in toto mitgemacht, augenscheinlich deshalb, weil er mit dem Bruchsack nicht verwachsen war. Sonst hätten wir jedenfalls auch am unteren Ende des Tumors eine der oberen entgegengesetzt verlaufende Spiraltour constatiren können, wie dies z. B. in den Fällen von Nordmann (11), v. Baracz (12), Bayer (3) u. A. festgestellt wurde. Die bei der Operation vorgefundenen leichten Verklebungen zwischen Tumor und Bruchsackinnenfläche sind jedenfalls erst secundär in Folge der Torsion zu Stande gekommen.

Dass den Hernien für die Entstehung derartiger Netztorsionen eine hervorragende ätiologische Bedeutung zukommt, braucht nicht mehr erst bewiesen zu werden. Nach der Berechnung von Pretzsch (6) fand sich unter 44 Fällen 41 Mal eine Hernie in einem präformirten Bruchsack, 1 Mal eine Hernie in einer Laparotomienarbe [Souligoux und Deschamps (13)]. Dass sich in dem Falle von Payr (14) keine Hernie fand, kann nicht weiter auffallen. Denn hier handelte es sich um den seltenen Fall einer

secundären Netztorsion: das mit einer Ovarialcyste verwachsene Netz hatte die primäre Torsion der Cyste mitgemacht. Da nun auch unter den 7 Fällen von Riedel (7) 5 Mal, sowie in den Fällen von Grunert (10) und von mir eine Hernie vorhanden war, so bleiben nur 2 Fälle von Riedel, 1 Fall von Scudder (9) und einer der beiden Fälle von Simon (15), im Ganzen also nur 4 Fälle von 52 übrig, in welchen sich neben der Netztorsion keine Hernie fand.

Die Beobachtungen von Riedel (7) sprechen nun sehr dafür, dass intraabdominell gelegene Netztumoren auch dann auf alte Netzbrüche zurückzuführen sind, wenn keine Hernie mehr nachweisbar ist. Riedel nimmt an, dass das Netz in unvollständige, von aussen nicht nachweisbare Bruchsäcke („Bruchanlagen“) hineingelangt, dort in der bekannten typischen Weise klumpig entartet und sich gelegentlich in die Bauchhöhle retrahirt. Ein derartiger, an einem langen dünnen Stiel hängender Netzklumpen kann sich jederzeit drehen. In dem ersten der von Riedel beobachteten Fälle hatte sich ein Netztumor in dem proximalen Bruchsackende, welches bei der Radicaloperation wahrscheinlich stehen geblieben war, nachträglich entwickelt, im zweiten Falle ergab die Laparotomie einen in einem Schenkelbruchsack gelegenen gedrehten Netztumor, obwohl von aussen eine Hernie überhaupt nicht nachweisbar war!

Ist erst einmal ein mehr wenig grosser, an einem langen dünnen Stiel hängender Netzklumpen vorhanden, so können alle diejenigen mechanischen Momente, welche erfahrungsgemäss eine Stieldrehung intraperitoneal gelegener Organe herbeizuführen geeignet sind, als auslösendes Moment in Frage kommen. Im gegebenen Falle aber sind wir in der Regel auf die anamnestischen Angaben der Kranken angewiesen, da ja letztere meist erst wegen der bereits erfolgten Drehung in unsere Behandlung kommen. Bald wird eine Ueberanstrengung der Bauchpresse durch schwere Berufsarbeit (Heben schwerer Lasten etc.) oder durch sportliche Vergnügungen (Tanzen, Kegeln), bald ein Trauma u. dergl. beschuldigt. In dem Falle von v. Eiselsberg (16) begann die Krankheit nach einem Diätfehler, welcher zu vermehrter Peristaltik führte. Heftiger Husten und Bronchitis werden in den Fällen von Bayer (3) und Trémolières (17) beschuldigt und auch in meinem Falle kann die

mit heftigem Hustenreiz einhergehende Influenza den ersten Anstoss zur Netzdrehung gegeben haben. Payr (14) nimmt auf Grund sehr sorgfältiger experimenteller Studien an, dass das ungleichmässige Wachstum der Netzgeschwulst und die daraus resultierende ungleichmässige Schwere und Consistenz derselben sehr wesentliche Factoren für das Zustandekommen der Drehung darstellen. Er nimmt ferner an, dass die in Folge von Compression des Stieles stark überfüllten Venenplexus durch ihre Schlingelung ähnlich wie bei der physiologischen Torsion der Nabelschnur die Drehung begünstigen. Eine hochgradige venöse Stauung kann einen experimentell nachahmbaren Torsionsvorgang einleiten oder erzeugen. Die wunderschönen Experimente von Payr haben ja die Richtigkeit dieser Voraussetzungen überzeugend dargethan.

Dass die weitaus grössere Anzahl von Netztorsionen mit rechtsseitigen Hernien combinirt ist, kann wohl kaum ein Zufall sein. Pretzsch will diese Thatsache durch die grössere Häufigkeit der rechtsseitigen Hernien überhaupt erklären. Er meint ferner, dass das Netz wegen der räumlichen Beengung der linken Bauchseite durch die Flexura sigmoidea zu linksseitigen Inguinalhernien weniger leicht in Beziehung treten könne. Ich möchte es für wahrscheinlicher halten, dass dieses Prävaliren der rechten Seite sich durch die anatomischen Verhältnisse des Netzes selbst erklärt: Vom oberen Ende des Colon ascendens hängt an der rechten freien Netzseite ein langer zapfenförmiger Fortsatz — Omentum colicum Halleri — herab, welcher durch starken Fettreichthum und seine grössere Länge zu Verwachsungen besonders disponirt ist. Dieser Fortsatz ist es auch, welcher zu fötalen Verwachsungen mit dem Hoden neigt und dann durch letzteren mit in den Bruchsack herabgezogen werden kann.

Die von Pretzsch, Rudolf, Roche u. A. in ziemlich übereinstimmender Weise geschilderte Symptomatologie der Netztorsion bietet so wenig markante Anzeichen, welchen man eine gewisse pathognostische Bedeutung zuerkennen könnte, dass es vollkommen begreiflich erscheint, dass die Diagnose in den bisher publicirten Fällen mit Sicherheit noch nicht gestellt wurde. Riedel (7) meint sogar, dass dies auch in Zukunft in der Regel nicht möglich sein werde. Prodromalsymptome von Druck im Leib, Unbehagen, Obstipation, Uebelkeit, Appetitlosigkeit, Einsetzen des

eigentlichen Leidens mit heftigen Leibschmerzen rechts oder links, Fieber, Erbrechen von Schleim, Galle, Kot: das alles sind Erscheinungen, welche so vielen acuten Erkrankungen der Bauchorgane gemeinsam sind! Und so sehen wir in der That, dass das Leiden in der Regel unter der Diagnose Appendicitis, Bruch- oder innere Einklemmung, Volvulus, Invagination, Darmstenose, Cholecystitis, Drehung oder Entzündung einer Ovarialcyste usw. zunächst behandelt und auch unter der Annahme eines ähnlichen Zustandes operirt wurde. Am ehesten wird sich die Diagnose noch stellen lassen, wenn man in einer Bauchseite einen mehr weniger grossen empfindlichen Tumor fühlt, wenn auf derselben Seite eine irreponible Netzhernie besteht und wenn man feststellen kann, dass die Hernie durch den Leistenkanal hindurch in den Tumor übergeht. Wichtig ist auch die Feststellung, dass dieser Tumor nach Beginn der Torsionserscheinungen an Volumen zunimmt. Von grösster diagnostischer Bedeutung ist aber in meinem Falle die anamnestiche Angabe, dass der früher stets weiche, leicht reponible und schmerzlose Netzbruch mit Einsetzen der acuten Erkrankung hart, schmerzhaft und irreponibel geworden sei, und ich halte es wohl für möglich, dass sich auf Grund einer derartigen Angabe im Verein mit dem Befund eines Tumors in derselben Bauchseite und den oben geschilderten Symptomen der eingetretenen Torsion die Diagnose stellen lassen wird. Auch in dem von v. Baracz publicirten Falle machte der Kranke die Angabe, dass mit Einsetzen der Beschwerden die vorher reponible Hernie irreponibel wurde. Wichtig erscheint mir auch die anamnestiche Angabe, dass ein mit einem Netzbruch behafteter schon seit Jahren an „Magenbeschwerden“ gelitten hat [vergl. die Fälle von Hochenegg (18) und Pretzsch], weil diese Beschwerden doch zum Mindesten auf das Vorhandensein eines zerrenden Netzstranges hindeuten.

Die Diagnose wird weiterhin noch erschwert durch die ungeheure Variabilität in Bezug auf die Schwere der einzelnen Symptome: Bald beherrschen stetig zunehmende Ileussymptome das Krankheitsbild, bald gehen diese wieder zurück und es bleiben nur Schmerzen im Tumor und in der Hernie bestehen. Im Wesentlichen wird wohl die Schwere des Krankheitsbildes von der In-

tenazität der Torsion abhängen und hier sehen wir ja die grössten Gradunterschiede von einmaliger Totalumdrehung um die Achse bis zu 7maliger und darüber. Dementsprechend sind auch die Veränderungen an dem gedrehten Netztheil verschieden hochgradig vom Zustand der einfachen Stauung, des mehr weniger ausgedehnten hämorrhagischen Infarktes bis zum eitrigen Zerfall und zur Gangrän, totaler Abdrehung des Tumors mit folgender allgemeiner Peritonitis.

Ganz leichte Fälle von Netztorsion, in welchen sich das Netz wieder zurückdrehen liess, sind von Sonnenburg (19) und von Walther (20) beschrieben worden. Zu den schwersten Fällen sind z. B. diejenigen von Hochenegg (18) und von Zeller (21) zu rechnen, in welchen der Tumor bereits eitrigte Auflagerungen zeigte, bzw. schon gangränös war.

Der von mir beschriebene Fall scheint mir dadurch bemerkenswerth, dass die Erscheinungen der Torsion zwar sehr stürmisch einsetzten, dann aber binnen 3 Tagen unter Morphiumgebrauch und Eisblase in ein subacutes Stadium übergingen, in welchem der Kranke fieberlos war, normale Darmfunctionen hatte und nur über Schmerzen in der rechten Bauchseite klagte. Diese Schmerzen waren es auch, welche mich veranlasst haben, 7 Wochen nach der Torsion operativ vorzugehen. In Uebereinstimmung mit diesen Erscheinungen fanden sich denn auch an dem exstirpirten Tumor nur in einem begrenzten Bezirk wirkliche Infarktbildungen, während die Geschwulst im Uebrigen wohl eine venöse Stase, aber keine schwereren Ernährungsstörungen zeigte. Jedenfalls hat also die Torsion des Stieles nur zu einer mässigen Compression, nicht aber zu einer completten Abklemmung der Stielgefässe geführt.

Die Prognose der Netztorsion ist nach den bisher vorliegenden Erfahrungen bei rechtzeitig ausgeführter Operation eine relativ günstige. Die Statistik von Pretzsch verzeichnet unter 44 Fällen 6 Todesfälle, von welchen 2 auf unvollständige Entfernung des torquirten Netzes, 2 auf hinzugetretene Complicationen (Influenza, Bronchopneumonie), 1 auf bereits eingetretene Gangrän des Netzes zurückzuführen war. Ein Fall von Trémolières kam bereits mit den Symptomen der Peritonitis in Behandlung und starb unoperirt. Dass aber selbst bei schon beginnender eitriger Entzündung des Netzes die Operation noch Rettung bringen kann, beweist der Fall von Hochenegg (18).

Dass die Therapie des Leidens in möglichst frühzeitiger Operation zu bestehen hat, bedarf nach alledem wohl kaum mehr näherer Begründung. Bestehen bei abdominellen Störungen und gleichzeitig vorhandener Hernie diagnostische Zweifel, so folge man, wie Hochenegg mit Recht hervorhebt, der alten Regel und beziehe derartige Störungen zunächst auf die Hernie. Aber gleichviel, ob die Diagnose Netztorsion sichergestellt ist, oder nicht: man beginne die Operation stets an der — wie wir gesehen haben — in der Regel vorhandenen Hernie. Die Beschaffenheit des Bruchinhaltes giebt uns unter Umständen die wichtigsten Fingerzeige für unser weiteres Vorgehen. Setzt sich der Netzstrang durch den Leistenkanal in die Bauchhöhle, bezw. in den daselbst fühlbaren Tumor fort, so ist alsbald der Schnitt nach oben bis in die Bauchhöhle zu verlängern und der torquirte Netztumor nach Abbindung des Stieles in toto zu reseciren. Nur bei derartigem Vorgehen lässt es sich vermeiden, dass wie in den Fällen von Moresco (22) und von v. Eiselsberg (16) nur ein Theil des torquirten Netzes entfernt wird, während ein anderer Theil in der Bauchhöhle zurückbleibt. Sehr häufig sitzt der gedrehte Stiel sehr nahe am Colon transversum und ist — wie in meinem Falle — äusserst kurz. Aehnlich lagen die Verhältnisse in dem einen der von Simon (15) beschriebenen Fälle. In solchen Fällen wird es sich naturgemäss empfehlen, bei der Ligatur sich möglichst entfernt vom Colon zu halten, da nach den Untersuchungen von Payr (23) und Engelhardt und Neck (24) die Massenligatur des Netzes zur Bildung von Magen- und Duodenalgeschwüren embolischen Ursprungs führen kann und diese Gefahr wahrscheinlich um so grösser ist, je näher am Darne diese Netzabbindung vorgenommen wird. Als Unterbindungsmaterial für den Netzstiel ist nach den Mittheilungen von Braun (25) und Riedel (7) wegen der Gefahr der Bildung von entzündlichen Netztumoren, Ligaturabscessen und Nekrosen nicht Seide, sondern nur Catgut zu verwenden.

L i t e r a t u r .

1. Oberst, Centralblatt f. Chir. 1882. S. 441.
2. Demont, Revue de chirurgie. 1893. p. 152.
3. Bayer, Centralblatt f. Chir. 1898. No. 17. S. 462—455.
4. Rudolf, Wiener klinische Rundschau. 1903. No. 44—47.

5. Roche, Des torsions de l'épiploon. Thèse de Paris. 1905.
 6. Pretzsch, Ueber die Torsion des Netzes. Beiträge z. klinischen Chirurgie. 1906. Bd. 48. S. 118.
 7. Riedel, Ueber gedrehte Netzgeschwülste mit und ohne vorgängigen Bruch. Münch. med. Wochenschr. 1905. No. 47.
 8. Riedel, Der gedrehte Netztumor im nicht erkennbaren Bruche. Centralbl. f. Chir. 1906. No. 7.
 9. Scudder, Intraabdominal torsion of the entire great omentum. Annals of surgery. 1904. Dec.
 10. Grunert, Ein Fall von Netztorsion. Münch. med. Wochenschr. 1906. No. 45.
 11. Nordmann, Ueber intraabdominelle Netztorsion. Deutsche med. Wochenschrift. 1903. S. 499.
 12. v. Baracz, Retrograde Netzinarceration mit Torsion in der Bauchhöhle. Deutsche Zeitschr. f. Chirurgie. 1900. Bd. 54. S. 584.
 13. Gouligoux et Deschamps. Bull. de la Soc. anatom. März 1901. p. 229.
 14. Payr, Ueber die Ursachen der Stieldrehung intraperitoneal gelegener Organe. 1. Arch. f. klin. Chir. 1902. Bd. 68. S. 501. 2. Deutsche Zeitschrift f. Chir. 1906. Bd. 85.
 15. Simon, Intraabdominale Netztorsionen. Münch. med. Wochenschr. 1905. No. 41.
 16. v. Eiselsberg, Ein Fall von Volvulus des Netzes, welcher mit frischen Ulcera des Magens und Duodenums complicirt war. Deutsche med. Wochenschrift. 1898. No. 35.
 17. Trémolières, Bull. et mém. de la soc. anatom. 1903. p. 539.
 18. Hochenegg, Ein Fall von intraabdominaler Netztorsion. Wiener klin. Wochenschr. 1900. No. 13.
 19. Sonnenburg, Archiv internat. de chirurgie. Genf 1903. Vol. 1. Fasc. 1.
 20. Walther, Bull. et mém. de la soc. de chir. 9. Mai 1900. p. 531.
 21. Zeller, Centralbl. f. Chir. 1903. No. 7.
 22. Moresco, Gazzetta degli ospedali e delle cliniche. 1902. 22. Juni. No. 69.
 23. Payr, Münch. med. Wochenschr. 1905. No. 17.
 24. Engelhardt und Neck. Deutsche Zeitschr. f. Chir. 1901. Bd. 58.
 25. Braun, Ueber entzündliche Tumoren des Netzes. Archiv f. klin. Chirurgie. Bd. 63, H. 2.
-

XIII.

(Aus der Königsberger chirurgischen Universitätsklinik des
Prof. Dr. Erich Lexer.)

Die Spontanlösung der ypsilonförmigen Knorpelfuge.¹⁾

Von

Dr. Paul Frangenheim,

Assistenzarzt.

(Mit 1 Textfigur.)

Bei der Besprechung der spontanen Epiphysenlösungen bemerkt Gurlt in seinem Handbuch der Lehre von den Knochenbrüchen, dass unter den Beckenepiphysen besonders die drei innerhalb des Acetabulum zusammenstossenden Theile des Hüftbeines (Os innominatum), die bis zum 18.—20. Jahre unverwachsen bleiben, für die Möglichkeit einer Spontanlösung in Betracht kommen. „Obgleich Beispiele von Trennungen derselben bei ganz jugendlichen Individuen nicht vorliegen, so werden wir doch später bei den Beckenfracturen Fälle von Brüchen der Pfanne kennen lernen, bei denen noch in späterer Lebenszeit die traumatische Trennung durchaus den Vereinigungslinien jener drei Stücke entsprechend erfolgte.“

Das grosse Werk Gurlt's ist unvollendet geblieben. Die Durchsicht der Literatur ergibt, dass bei Pfannenfracturen, um diesen Punkt hier sogleich zu erledigen, die Bruchlinien mehr oder weniger den Knorpelfugen entsprechend verlaufen. Sehr häufig sind derartige Beobachtungen aber nicht, und wenn sich eine Diastase der Ypsilonfuge fand, so war sie als Nebenverletzung aufzufassen; denn meistens fanden sich ausserdem ausgedehnte Ver-

¹⁾ Vorgetragen im Verein für wissenschaftliche Heilkunde zu Königsberg am 27. Mai 1907.

letzungen des Beckenringes. Unter den bisher bekannten Fällen von centraler Luxation des Oberschenkels finden sich zwei, bei denen die Pfanne in die drei ursprünglichen Knochen zerlegt war, einmal bei einem alten Mann, in dem anderen Falle ist das Alter des Verletzten nicht angegeben. Genauere Untersuchungen, vor allem die Röntgenographie, haben ergeben, dass bei der centralen Luxation neben der Verletzung des Pfannengrundes fast regelmässig andere Knochentrennungen am Beckenring bestehen. Nach Simon¹⁾ soll das Hindurchtreten des Schenkelkopfes durch die Pfanne nur eine Theilerscheinung, eine secundäre Complication der verschiedensten Beckenbrüche sein; isolirte Pfannenbrüche stellen die Ausnahme dar, der centralen Luxation kann deshalb keine Sonderstellung eingeräumt werden.

v. Volkmann²⁾ sah in der Klinik von Blasius eine eitrige Diastase der dreitheiligen Knochenverbindung im Acetabulum bei Osteomyelitis. In seinen Beiträgen zur Lehre von der Coxalgie hat Blasius³⁾ seine reichen Erfahrungen über die Erkrankungen des Hüftgelenks niedergelegt. Dort erwähnt er wahrscheinlich auch den Fall, den v. Volkmann bei ihm gesehen. Die Pfanne war bis auf ihren oberen Theil von Knorpel entblösst und rauh, die Knorpelverbindung der sie zusammensetzenden drei Knochen erweicht und an zwei Stellen vom Eiter nach dem kleinen Becken hin perforirt, in welchem an diesen Stellen in den Weichgebilden eine Eiterhöhle bestand. Der Limbus cartilagineus war zerstört und der knöcherne Pfannenrand hinten und oben abgeflacht. Nach v. Bruns⁴⁾ sollen nur in vereinzelt Fällen die Knorpelfugen des Hüftbeines gelöst worden sein. Lexer erwähnt in seinem Lehrbuch (Capitel „Pyogene Erkrankung der Knochen“, II. Aufl. Bd. I. S. 227) eine Lösung der Pfannenfuge mit Beweglichkeit des Darmbeins, die er selbst beobachtete. Wir kommen darauf zurück.

Die Folgen der bei acuten und chronischen Infectionskrankheiten beobachteten, meist primär ostalen Veränderungen an der Pfanne sind Spontanluxationen des Femur nach verschiedenen

¹⁾ Bruns' Beiträge. Bd. 45.

²⁾ In Pitha-Billroth, Handbuch d. allg. und spec. Chirurgie.

³⁾ Dieses Archiv. Bd. 12.

⁴⁾ Deutsche Chirurgie. Lfg. 27.

Theilen der Beckenknochen. Am seltensten ist die Luxation ins Becken hinein, die nach der Zerstörung der Pfanne mit nachfolgender Perforation eintreten kann. Blasius sah nach Zerstörung des oberen Pfannenrandes ein Austreten des Schenkelkopfes an dieser Stelle. Eine Folgerscheinung bei Pfannenerkrankungen vermessen wir in der Literatur, das sind Verschiebungen der in der Hüftgelenkspfanne zusammenstossenden Knochen, Spontanluxationen nach Epiphysenlösungen des Hüftbeines in Folge Zerstörung des ypsilonförmigen Knorpels. Eine Betrachtung der Erkrankungen des Hüftgelenks erklärt die Seltenheit dieser Folgen.

Die Krankheiten, die primär die Beckenknochen befallen, sind die Osteomyelitis und die Tuberculose. Die Untersuchungen über die intraossalen Gefässverzweigungen (Löxer) haben gelehrt, dass die Herderkrankungen der Beckenknochen, ebenso wie die der übrigen Skeletttheile in nahe Beziehung zu den arteriellen Gefässverzweigungen der Beckenknochen zu setzen sind. So ist es zu erklären, dass die Knochenherde bei den genannten Erkrankungen sich fast regelmässig an bestimmten Stellen des Beckens finden, eine bestimmte Ausdehnung haben und sich in ihren Folgen: Sequesterbildung, Pfannenzerstörung, Gelenkdurchbruch mit secundärer Bethheiligung des Hüftgelenks gleichen. Derartige Herde finden sich im Ausbreitungsgebiet der Beckennutritia, die in der Nähe der Incisura ischiadica major medial ins Darmbein eintritt und ihre Aeste zum Darmbeinkamm und zur Pfanne sendet.

Bei der Tuberculose ist der Darmbeinpfanensequester eine Folge der Verstopfung dieses ernährenden Gefässes durch bacterienhaltende Pfröpfe oder bacterielle Emboli. Bei der Osteomyelitis finden wir Localisationen in der Pfanne, dem Os acetabuli oder der Darmbeinschaukel; letztere kann in ganzer Ausdehnung sequestriren. Die isolirte Erkrankung der Darmbeinschaukel kommt bei der Osteomyelitis häufiger zur Beobachtung. Das Os ilei ist im jugendlichen Alter durch eine Knorpelfuge von dem Pfannen-antheil des Darmbeins, dem Os acetabuli getrennt. An dieser Knorpelfuge, die bis zum 7. Lebensjahre besteht und den oberen Acetabularrand begrenzt, macht die Erkrankung vielfach Halt, und erst, wenn sie durchbrochen, erkrankt der Pfannen-antheil des Darmbeines und damit ist in der Regel auch das Hüftgelenk er-

griffen. Es gibt aber auch Herderkrankungen an diesem Os acetabuli oder im Bereich der Pfanne an den anderen Knochen, von denen sie gebildet wird. Die Herde liegen in unmittelbarer Nähe der ypsilonförmigen Knorpelfuge, die als Epiphysenlinie der einzelnen Knochen des Hüftbeins aufzufassen ist. Da die Darmbeinosteomyelitis vielfach an der Knorpelfuge des Os acetabuli Halt macht, ist es, bis zum 7. Lebensjahre wenigstens möglich, die Darmbeinschaukel ohne Eröffnung des Hüftgelenks zu entfernen. [Cit. nach A. v. Bergmann¹].

Im frühen Kindesalter überwiegen die synovialen Erkrankungen des Hüftgelenks, da Knochenherde in den noch wenig ausgebildeten Knochen selten sind. Bei Jugendlichen ist die Pfannenosteomyelitis häufiger, bei Erwachsenen werden mehr periphere Theile (Darmbeinkamm, -Stacheln) befallen. Die acut infectiöse Coxitis des Jünglingsalters ist eine ostale Erkrankung, eine eitrige Osteomyelitis in der Mehrzahl der Fälle.

Die primäre Pfannenosteomyelitis ist eine seltene Erkrankung. Unter 159 Osteomyelitiden des Hüftgelenks [W. Müller²), Bruns und Honsell³), Becker⁴), Honsell⁵)] findet sich die Pfanne 7 mal primär erkrankt, 33 mal secundär, unter 273 Erkrankungen der kurzen und platten Knochen an Osteomyelitis [Fröhner⁶) und Trendel⁷)] sind die Beckenknochen 53 mal befallen, darunter war das Sitzbein nur 3 mal ergriffen.

In den Frühstadien der Pfannenosteomyelitis handelt es sich nach Bruns und Honsell um circumscriphte Herde mit oder ohne Sequesterbildung, meistens in nächster Nähe des Ypsilonknorpels, in späteren um Zerstörung dieser Knorpelfuge, Perforationen der Pfanne, ausgedehnte Zerstörungen am Os ilei, seltener auch an anderen Beckenknochen ausserhalb des Pfannenbereiches. Ausweitungen des hinteren oberen Pfannenrandes, die sogenannte Pfannenwanderung, kommen bei der Osteomyelitis des Hüftgelenks seltener als bei der tuberculösen Coxitis vor. Folgen der Becken-

¹) Dieses Archiv. Bd. 81. I.

²) Deutsche Zeitschr. f. Chir. Bd. 21.

³) Bruns' Beiträge. Bd. 24.

⁴) Deutsche Zeitschr. f. Chir. Bd. 63.

⁵) Bruns' Beiträge. Bd. 39.

⁶) Bruns' Beiträge. Bd. 5.

⁷) Bruns' Beiträge. Bd. 41.

osteomyelitis sind oft riesige Eiteransammlungen in der Fossa iliaca; sie gelangen dorthin vom kleinen Becken aus, wo sie Vorwölbungen der Pfannengegend an der Innenseite des Beckens hervorrufen. Von der Fossa iliaca finden Senkungen nach verschiedenen Stellen statt, so unter das Lig. Poupart zur Hüfte und von dort zum Oberschenkel. Die Bewegungen im Hüftgelenk können frei sein, sie hören auf, wenn der Eiter ins Gelenk durchbricht. Experimentell hat Lexer nach künstlicher Blutinfection mit Staphylokokken häufig kleine Eiterherde an dem Ypsilonknorpel beobachtet. Bei Versuchen mit abgeschwächten Culturen kam es gelegentlich auch zur Lösung der Knorpelfuge, einmal in der Mitte zur Perforation, durch welche sich der Gelenkeiter ins Becken fortsetzte und dort einen grossen Abscess hervorrief. Die wichtigsten Symptome der septischen Epiphysenlinienentzündung der Hüftgelenkspfanne, wie Bardenheuer¹⁾ das Krankheitsbild genannt hat, sind das paraacetabuläre harte oder fluctuirende Infiltrat, das vom Mastdarm aus in der Pfannengegend gefühlt werden kann, sowie die Druckschmerzhaftigkeit dieser Stelle des Beckens.

Die Beckenosteomyelitis lässt die der eitrigen Osteomyelitis eigenen reactiven Vorgänge von seiten des Periostes selten vermissen, und die periostalen Wucherungen ermöglichen es vielfach schon im Radiogramm die Tuberculose auszuschliessen. Die Periostwucherungen bilden Knochenspannen, die von einem Rand der Pfanne zum anderen, oder zum Femur, besonders auch zum Femurkopf, wenn derselbe aus der Pfanne ausgetreten, hinziehen. Knochenauflagerungen können sich, wie Blasius das sah, auch bis an die hintere Seite der Pfanne erstrecken und die Verbindungslinien ihrer drei Stücke überbrücken. Bemerkenswerth ist noch eine Beobachtung desselben Autors. Er fand bei einem 10jährigen Knaben eine Diastase der drei in der Pfanne zusammenstossenden Knochen, die jedoch durch den unzerstörten Limbus cartilagineus noch zusammengehalten wurden. Die Pfanne war mit Ausnahme des vorderen oberen Randes und der Incisur von Knorpel entblöst und rauh. Der Limbus cartilagineus, wie gesagt, noch erhalten, ausser an dem

¹⁾ Dieses Archiv. Bd. 41.

Patient in ärztliche Behandlung. October 1906 wurde ein Einstich an der Hüfte gemacht, worauf sich Eiter entleerte. Patient hat, von den ersten Wochen nach dem Fall abgesehen, nie zu Bett gelegen. Februar 1907 wurde vom Arzte eine Gipsschiene angelegt, die nach 8 Tagen entfernt werden musste, weil die Oeffnung am Oberschenkel sich entzündete. Ende Februar wurde Patient in elendem Zustande in die Klinik gebracht. An der Aussen-
 seite des rechten Oberschenkels befand sich unterhalb und etwas medialwärts vom Trochanter major eine schmierig belegte Schnittwunde, die bei Druck auf ihre Umgebung flockigen, dünnflüssigen Eiter entleerte. Von ihr führte ein Fistelgang in die Gegend des rechten Hüftgelenks. In Rückenlage besteht eine rechtwinklige Beugecontractur in der rechten Hüfte mit geringer Adduction und Innenrotation. Nach Ausgleich der ziemlich hochgradigen Lordose ergibt sich, dass die Contractur in der rechten Hüfte eine spitzwinklige ist. Active Bewegungen werden vermieden. Passive Bewegungen sind in der Hüfte kaum möglich, hierbei lebhaft Schmerzäusserung. In Narkose gelang die Streckung nur theilweise.



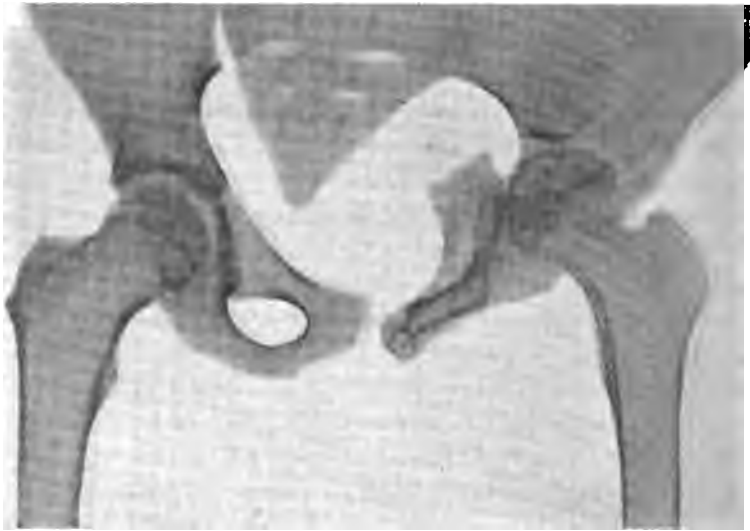

Von Interesse sind die in Rückenlage angefertigten Röntgenbilder des Pat. [s. Textfigur¹]. An der Beckenübersichtsaufnahme fällt zunächst die Asymmetrie des Conturs des Beckeneingangs auf, die bedingt ist durch die vergrösserte Neigung der rechten (kranken) Beckenhälfte, sowie den Schiefstand des Beckens nach rechts. In der

¹) Die Abbildung ist nach einem photographischen Abzug der Originalplatte (Beckenübersichtsaufnahme) unter Benutzung des Originalnegativs gezeichnet.

rechten Pfannengegend springt das Os ischii, kenntlich an der Spina ischiadica, ins Becken hinein vor und zwar muss dasselbe in der ypsilonförmigen Knorpelfuge vollkommen gelöst sein, denn der laterale Theil desselben überragt die Linea innominata. Diese Linie ist auf der kranken Seite nicht ganz deutlich zu erkennen, indessen kann man doch sehen, dass ihre Continuität auch rechts erhalten, dass also das Os pubis nicht gelöst ist. Die Gegend des rechten Hüftgelenks ist unscharf, verwaschen, die Pfanne ist in ihrem oberen Bereich zerstört, der Femurkopf, der an der Oberfläche angenagt erscheint, steht in der ausgeweiteten Pfanne, also auf dem Darmbein. Medial reicht er bis an die Linea innominata. Das Foramen obturatum, sowie die in jedem Pfannenbilde sichtbare Tränenfigur sind auf der kranken Seite nicht zu erkennen, die Articulatio sacroiliaca ist rechts nicht so deutlich wie links. Auf der linken Seite finden sich normale Verhältnisse. Auf einer Blendenaufnahme der rechten Hüfte überragt der Kopf mit einem kleinen Segment die Linea innominata. Auch auf diesem sonst sehr scharfen Bilde ist das rechte Hüftgelenk vollkommen verwaschen gezeichnet. Ausgedehnte Zerstörungen finden sich am Femurkopf, dem oberen Theil der Pfanne, dem Os ilei; ein umschriebener Schatten ist in der Metaphyse nahe der Epiphysenlinie im unteren Theil des Schenkelhalses zu sehen. An dem ins Becken verlagerten Sitzbein sind keine Veränderungen zu erkennen.

Nach dem Röntgenbilde liegt eine Luxation des rechten Sitzbeines nach innen vor; sie ist als Spontanluxation zu bezeichnen, da sie im Verlauf der rechtsseitigen Hüftgelenkserkrankung, einer tuberculösen Coxitis entstanden ist. Die directe Ursache der Luxation ist die spontane Lösung der Epiphyse des Sitzbeines in der ypsilonförmigen Knorpelfuge. Bei dem ausgedehnten Befallensein des Gelenkapparates der rechten Hüfte lassen sich über den Ausgangspunkt der Erkrankung keine Angaben machen. Die Erkrankungen der Pfanne im Verlauf der Coxitis, besonders die Pfannenperforation, sind radiographisch nicht nachzuweisen, denn Reiner und Werndorff¹⁾ fanden, dass künstliche Defecte des Pfannengrundes, die durch Ausmeisselung eines Theiles der Pfanne (Fossa acetabuli) gesetzt wurden, im Röntgen-

1) Zeitschr. f. orth. Chir. Bd. 16.

bild als solche nicht zu erkennen sind. Nach diesen Autoren sollen sich Perforationen dieser Gegend überhaupt dem Nachweise entziehen, wenn nicht andere Anhaltspunkte, wie sie bei Fracturen z. B. durch die vorhandene Dislocation gegeben sind, vorliegen. Der radiographische Ausdruck des Pfannengrundes ist nach Reiner und Werndorff die als Thränenfigur (Köhler) bekannte aus zwei annähernd gleichlaufenden, durch einen kurzen, halbkreisförmigen Bogen verbundenen Schenkeln bestehende Zeichnung, die im Pfannenbild keines normalen Hüftgelenks fehlt. Perforationen oder andere Veränderungen können nach der Ansicht der beiden Autoren nur an Alterationen der Thränenfigur erkannt werden. Ich werde an anderer Stelle nachweisen, dass dieser Satz Einschränkungen erfahren muss. Denn Beckenaufnahmen von skelettirten Becken, besonders solche einer Beckenhälfte, die in verschiedenen Stellungen des Beckens (Neigung, Schiefstand) angefertigt werden, zeigen auf der geneigten Seite keine Thränenfigur, die bei normaler Stellung vorhanden war.

Die Thränenfigur fehlt auf der rechten Seite des abgebildeten Radiogramms; wir möchten darauf aber kein Gewicht legen. Die Folgen der Pfannenzerstörung sind an der intrapelvinen Luxation des Sitzbeins zu erkennen. Die klinische, durch experimentelle Untersuchungen gestützte Erfahrung erlaubt die Annahme, dass der Pfannenanteil des Sitzbeins und wahrscheinlich auch das Darmbein im Pfannenbereich (Os acetabuli) — zu erkennen an der Zerstörung desselben, der Pfannenausweitung — Herderkrankungen aufzuweisen hatten, also primär erkrankten. Die Zerstörung der Pfanne oder eines Theiles derselben hat zu einer theilweisen Lösung der ypsilonförmigen Knorpelfuge geführt. Auf die dauernde Belastung des erkrankten Gelenkes ist dann vermuthlich die Verschiebung des Sitzbeins nach Lösung seiner Knorpelfuge zurückzuführen. Diese Verschiebung ist als Luxation zu bezeichnen, da die Verrenkungen der Beckenknochen als Sprengungen der Knorpelfugen mit Verschiebung der Knochen gegeneinander sich darstellen.

Die Verrenkung des Sitzbeins war an einer Verbreiterung in der Gegend des Hüftgelenkes oberhalb des Lig. inguinale in der Tiefe des kleinen Beckens zu fühlen. Bei der Untersuchung vom Mastdarm aus waren kein deutlicher Knochenvorsprung und in der Gegend der Pfanne keine Vorwölbung nachzuweisen.

Die in unserer Sammlung befindlichen Aufnahmen von Erkrankungen des Hüftgelenks wurden auf Folgeerscheinungen von Alterationen der Pfanne durchgesehen. Etwas dem abgebildeten Aehnliches war nicht zu finden. Im Journal der Röntgensammlung (No. 8613) findet sich nur eine von Dr. Stieda angefertigte Skizze einer tuberculösen Coxitis, mit dem Vermerk: Lösung der Ypsilonfuge. Danach muss das Darmbein bei einem 10jährigen Knaben, der an tuberculöser Coxitis mit Pfannenwanderung litt, nach innen luxirt gewesen sein. Die Platte war leider nicht aufzufinden.

Dieser Befund würde ein Analogon zu der eingangs erwähnten Beobachtung von Lexer bilden, mit dem Unterschied, dass in dem einen Falle bei Osteomyelitis, in dem anderen bei Tuberculose die Lösung des Darmbeins in der Ypsilonfuge erfolgte. Herr Prof. Lexer hat mir die Notizen seiner Beobachtung zur Verfügung gestellt; sie soll in Kürze wiedergegeben werden.

Bei einem 5 $\frac{1}{2}$ jährigen Mädchen, das seit 4 Wochen erkrankt war (Beginn der Erkrankung mit Fieber und schweren Allgemeinerscheinungen) fand sich eine starke Anschwellung der linken Hüftgelenksgegend; das obere Drittel des linken Oberschenkels war dreimal so dick wie das des rechten. Die Leistengegend war vorgewölbt, ebenso die linke Seite des Abdomens und die Glutäalgegend. Die Haut war gespannt, aber nicht geröthet. Die ganze Anschwellung war durch eine Eitoransammlung bedingt, die, wie sich leicht erkennen liess, auch ins Becken reichte. Da sich die Eiteransammlung wegen ihrer Verbindung mit dem Innern des Beckens von der Umgebung des Hüftgelenkes etwas wegdrücken liess, so konnten deutlich die Spina, der Trochanter, der Sitzknorren und der Femurkopf gefühlt werden. Der Trochanter stand 3 Querfinger breit über der Roser-Nélaton'schen Linie, doch war er schon durch leichten Zug an den Beinen auch ohne Narkose in die richtige Lage zu bringen. Dabei ergab sich derselbe Befund wie bei der Einrenkung der congenital luxirten Hüfte. Der Kopf sprang über einen Knochenrand hinweg in die Pfanne und war dann an seinem Platze zu fühlen, aber beim Nachlassen sprang er nach oben und hinten wieder aus der Pfanne heraus. Da kein Reiben dabei zu fühlen war, so konnten Usuren am Knochen nicht vorhanden sein. Als Ursache der Luxation wurde eine Zerstörung des Kapselapparates angenommen.

Ein über den Trochanter hinwegziehender Schnitt vom mittleren Drittel des Femur bis über die Darmbeinschaukel hinaus, eröffnete Muskelabscesse und eine sehr ausgedehnte Eiteransammlung, welche die Beckenschaukel und die Gelenkgegend umspülte. Das ganze Os ilei war aussen und innen von Eiter umgeben, rauh an seiner Kante und Fläche, beweglich in der Pfanne, lag es als vollständiger Sequester in der Eitermasse. Ohne jegliche Gewalt konnte der

Knochen herausgenommen werden. Die Gelenkkapsel war erhalten, jedoch vom oberen Pfannenrand gelöst. Der obere Femurabschnitt zeigte nach Resection unterhalb des Trochanters eine diffuse Ostitis des spongiösen Diaphysenendes mit kleinen Eiterhöhlen an der metaphysären und epiphysären Seite der Knorpelfuge. Ein erbsengrosser Eiterherd im Femurkopf lag genau einem ähnlichen Herd an der metaphysären Seite der Knorpelfuge gegenüber, ohne dass diese perforirt war.

Die bei der Patientin bestehende pathologische Luxation war hervorgerufen durch eine vollkommene Lösung des Darmbeins in der ypsilonförmigen Knorpelfuge im Verlaufe einer eitrigen Osteomyelitis, deren primärer Herd vielleicht an der Knorpelfuge des Femur zu suchen ist. Von hier aus vereiterte die Pfanne, ihre Knorpelfuge löste sich wenigstens zum Theil, die Eiterung ergriff die Darmbeinschaukel von innen und aussen, zernagte sie auf der Aussenseite und hinterliess tiefe Defecte an ihrem Rande. Diese Usuren, ferner periostale Auflagerungen an einzelnen Stellen sprechen dafür, dass es sich an der Darmbeinschaukel zuerst um corticale Prozesse gehandelt hat, nicht um eine primäre Eiterung in der Spongiosa.

Der in diesem Falle bestehenden pathologischen Luxation des Femur kommt vielleicht eine symptomatologische Bedeutung zu zur Erkennung der eitrigen Epiphysenlösung der Hüftgelenkspfanne. Der nach oben rückende Femurkopf drängte das vollkommen bewegliche Darmbein nach innen. Die Verkürzung des Beines liess sich durch einfachen Zug ausgleichen. Dabei hatte man das Gefühl, als ob der Femurkopf über den Pfannenrand glitt. Der Knochenrand, über den der Kopf sich bewegen liess, war aber nicht der obere Pfannenrand, sondern der Rand der auseinandergegangenen Pfanne.

XIV.

(Aus der chirurgischen Universitätsklinik zu Göttingen. —
Director: Geheimrath Braun.)

Traumatische Heterotopie des Rückenmarks.¹⁾

Von

Privatdocent Dr. Adolf Jenckel.

(Mit 6 Textfiguren.)

Die in früheren Jahren allgemein herrschende Ansicht, dass bei traumatischen Einwirkungen auf die Wirbelsäule, welche mit mehr oder weniger ausgesprochenen Läsionen des nervösen Inhalts einhergingen, stets in einer mechanischen, nachweisbaren Schädigung des Wirbelskeletts die Ursache für die functionellen Störungen des Rückenmarks zu suchen sei, hat in der letzten Zeit insofern eine Modification erfahren, als wir auf Grund klinischer und pathologisch-anatomischer Untersuchungen bei Menschen, sowie zahlreicher Experimente an Thieren wissen, dass auch ohne nachweisbare Verletzung der Wirbelsäule sofort oder erst später nach einem Trauma Rückenmarkserkrankungen auftreten können. Die erstere Gruppe von Erkrankungen verfügt über eine reichliche Casuistik und setzt sich zusammen aus denjenigen Fällen, welche wir als Wirbelbrüche und Wirbelluxationen mit mehr oder weniger ausgedehnter Quetschung und Zertrümmerung eines oder mehrerer Rückenmarkssegmente, mit Blutungen in und um die Marksubstanz herum kennen. Die zweite viel seltene Gruppe umfasst die Folgeerscheinungen am

¹⁾ Auszugsweise vorgetragen am 4. Sitzungstage des XXXVI. Congresses der Deutschen Gesellschaft für Chirurgie, 6. April 1907.

Rückenmark nach Contusionen oder Distorsionen der Wirbel, zu denen Kocher auch die seltenen und wenig gewürdigten Contusionen und Zerquetschungen der Zwischenwirbelscheiben, wie dieselben als isolirte Verletzungen vorkommen können, rechnet.

Die Erscheinungen seitens des Rückenmarks nach einer starken Gewalteinwirkung, ohne dass es zu einer partiellen oder totalen Luxation kommt, ohne dass eine Continuitätstrennung eines oder mehrerer Wirbel auftritt, sind recht verschiedene. Manchmal fehlen sie vollkommen, vielfach sind nur leichte functionelle Störungen vorhanden, für welche jedwedes anatomisches Substrat fehlt, die nach kurzer Zeit, ohne weitere Schädigungen zu hinterlassen, vollständig verschwinden; andererseits können aber auch durch Quetschungen bzw. Zerrungen Blutungen und Erweichungen in der Marksubstanz hervorgerufen werden, die entweder sogleich oder aber erst allmählich schwere Störungen zur Folge haben. Ich erinnere an die multiplen Herderkrankungen, an die Gliose, Syringomyelie, sowie an die Poliomyelitis chronica post trauma (Erb). Ja man hat auch bei solchen Gewalteinwirkungen, die den oberen Theil der Wirbelsäule betrafen, den Exitus letalis beobachtet, ohne dass am Wirbelskelett irgend welche Veränderungen sich nachweisen liessen. Immerhin gehören aber diese Fälle zu den Seltenheiten, da, wie gesagt, die meisten tödtlich verlaufenden Markläsionen durch Fracturen oder Luxationen der Wirbelkörper hervorgerufen werden.

Wir hatten im September 1906 Gelegenheit, in der chirurgischen Klinik zu Göttingen einen Mann zu beobachten, der 13 Tage nach einem Sturz auf das Genick ad exitum kam, und in zweierlei Richtung Interesse erregte. Einmal waren klinisch alle Erscheinungen einer Querschnittsläsion im Bereich des Halsmarks vorhanden, ohne jedwede nachweisbare Veränderung an der Wirbelsäule, und zweitens ergab die genau mikroskopische Untersuchung des Rückenmarks einen äusserst seltenen Befund, durch welchen die klinischen Symptome ihre Erklärung fanden.

Da ich in der ganzen Litteratur keinen analogen Fall finden konnte, rechtfertigt sich die kurze Beschreibung des Befundes.

Es handelte sich um einen 36jährigen Schlächter aus Dransfeld bei Göttingen, der am Abend des 30. August 1906 beim Neueinfahren von einem Wagen aus einer Höhe von etwa $2\frac{1}{2}$ Meter herab aufs Genick fiel, und bei

vollem Bewusstsein liegen blieb. Der Kopf soll in dieser Lage ganz zur Seite gedreht gewesen sein. Der Mann konnte sich nicht erheben, wurde mittels Bahre nach Hause geschafft, vom hinzugezogenen Arzt bis zum 4. September behandelt und dann der chirurgischen Klinik zu Göttingen überwiesen. Der Befund am 5. September 1906 war folgender:

Das Sensorium des mittelgrossen, kräftig gebauten Mannes ist vollkommen frei, die Zungenbewegung sowie Sprache sind normal, der Schlingact nicht schmerzhaft. Patient klagt im Bereich der unteren Halswirbel über Schmerzen, die bei den activ möglichen Drehbewegungen des Kopfes auftreten. Eine Luxation oder Subluxation besteht nicht, eine Fractur kann nicht mit Sicherheit nachgewiesen werden. Die Haut des Nackens erscheint im Bereich der unteren Hals- und oberen Brustwirbel leicht geschwollen. Die Musculatur des Halses ist nicht gelähmt, dagegen lässt sich eine völlige Lähmung der Arme und Beine nachweisen. Die Musculatur der Beine erscheint etwas gespannt, so dass passive Bewegungen nur unter Ueberwindung eines Widerstandes ausgeführt werden können.

Die Untersuchung der Sensibilität ergibt völlige Anästhesie von den Zehen- und Fingerspitzen herauf bis zur 2. Rippe. Die Reflexe sind erloschen. Es besteht erschwertes Athmen, fast reines Diaphragmaathmen. Retentio alvi et urinae. Priapismus. Pupillen sind eng. Starke Schweissabsonderung, besonders am Kopf, Hals und Brust. Temperatur normal. Puls 92, regelmässig.

Nach der Aussage des ihn zuerst behandelnden Arztes haben sämtliche Erscheinungen sofort nach der Verletzung bereits bestanden.

Therapie: Suspension des Kopfes in Glisson'scher Schwinde.

Am 2. Tage nach der Aufnahme in die Klinik trat Fieber auf (38,4); am 3. Tage war die Temperatur auf 36—36,2 gesunken, um dann langsam bis auf 39,4 zu steigen und am Todestage (11. 9. 06) 42° zu erreichen. Eine Aenderung der vorhandenen Krankheitserscheinungen war während dieser Zeit nicht eingetreten.

Wir hatten auf Grund der klinischen Erscheinungen, der völligen Paraplegie der Extremitäten, der Anästhesie bis zur 2. Rippe hinauf, der Aufhebung der Reflexe, Blasen- und Mastdarmlähmung, Priapismus, des fast reinen Diaphragmaathmens, der oculopupillären Symptome, der Hyperidrosis, sowie der Hyperpyrexie die Diagnose auf Querschnittsläsion im Bereich des 5. Halssegments gestellt, wahrscheinlich hervorgerufen durch eine Fractur des 5. Halswirbels, obwohl, wie gesagt, keine deutliche Deviation im Bereich der Halswirbelsäule nachgewiesen werden konnte. Von einer Durchleuchtung der Wirbelsäule mittels Röntgenstrahlen wurde wegen der Schwere der Verletzung Abstand genommen, zumal auch von ihrem Ergebniss kein Einfluss auf die Therapie zu erwarten war. Auch an eine Hämatomyelie, das heisst eine stärkere Blutung innerhalb der Marksubstanz, welche ihrerseits ohne Wirbelverletzung einhergehen kann, und mehr oder weniger schwere Folgeerscheinungen nach sich zieht, musste man beim Fehlen jedweder Veränderung an den Wirbeln denken.

Die Autopsie wurde am folgenden Tage (12. 9. 07) im hiesigen pathologischen Institut ausgeführt (Dr. Dencker). An den inneren Organen zeigten sich keine Veränderungen. Von dem Hals, sowie der Brust- und Bauchhöhle aus betrachtet liess die Wirbelsäule keinerlei Dislocation oder Veränderung, auch keine abnorme Beweglichkeit erkennen. Auch von hinten her konnte man nach Durchtrennung der Haut an den Dornfortsätzen und Bogen nichts von einer Fractur u. dergl. wahrnehmen. Die Wirbelsäule zeigte selbst nicht eine Spur einer Verletzung, auch nicht ein Bluterguss um die Gelenke oder in den Bändern deutete auf eine solche hin. Um jedoch eine ganz genaue Untersuchung anstellen zu können, wurde die Hals- und Brustwirbelsäule (bis zum 6. Wirbel etwa) nach Entfernung des Rückenmarks herausgenommen und ein Sägeschnitt durch die Körper in Sagittalrichtung angelegt. Auch auf diesem Durchschnitt waren keinerlei Veränderungen weder an den Knochen, den Bändern noch den Intervertebralscheiben nachweisbar.

Das Rückenmark liess nach Freilegung durch Entfernung der Bogen makroskopisch keinerlei Veränderungen erkennen, keine Blutung ausserhalb oder innerhalb der Meningen, keine Verwachsungen, keine Zertrümmerung. Nur schien im Bereich des 5. Halssegments die vorliegende Hinterfläche etwas abgeflacht. Das Mark wurde nach sorgsamer Durchtrennung der abgehenden Nervenstämmе bis zur Medulla losgelöst, herausgenommen und in Müller'sche Flüssigkeit gelegt, nachdem noch vorher einzelne Querschnitte gemacht worden waren, die aber auch makroskopisch keine Erklärung für die schwere funktionelle Störung gaben.

Ich habe dann später das ganze Rückenmark zwecks genauer mikroskopischer Untersuchung von Herrn Prof. Borst erhalten und habe aus den verschiedenen Abschnitten Stückchen entnommen, dieselben in der üblichen Weise nachgehärtet und in Paraffin resp. Celloidin eingebettet. Leider war das Mark, als ich es erhielt, bereits längere Zeit in Alkohol aufbewahrt gewesen, sodass die für frische Veränderungen so vorzügliche Methode von Marchi leider nicht mehr angewandt werden konnte.

Die Färbung der Schnitte erfolgte mit Hämatoxylin-Eosin, Alaunkarmin, nach van Gieson und Weigert.

Mikroskopischer Befund: Die Conturen sämtlicher Querschnitte aus dem Hals-, Brust- und Lendentheil sind überall scharf, eine Verwachsung oder Verdickung der Meningen lässt sich an keiner Stelle nachweisen. Im Bereich des unteren Halsmarks etwa vom 4. Segment abwärts bis zum letzten Halssegment erscheint das Oval des Querschnittes in den seitlichen Partien etwas flach gedrückt.

Halsmark. Die Meningen sind ohne Veränderungen, keine Verwachsungen, keine subpialen Blutungen. Im Bereich des 5. Halssegments (s. Fig. 3) sieht man schon bei schwacher Vergrößerung einen vollkommenen Abriss beider Hinterhörner mit peripherer Verlagerung, besonders stark ist das rechte Hinterhorn verlagert, der auf diese Weise gebildete Spalt ist jedoch durch die von beiden Seiten hineingedrängte weisse Substanz fast völlig ausgefüllt. Der Abriss der Hinterhörner ist im schmalsten Theil (Halstheil), dicht hinter dem

Processus reticularis erfolgt, sodass die Clark'schen Säulen mit dem centralen Grau in Contact geblieben sind. Weniger stark verlagert ist das linke Hinterhorn, das in der basalen Halsparthie stark zugespitzt erscheint und nur durch eine schmale Brücke weisser Substanz vom Vorderhorn getrennt liegt. Bei genauerer Betrachtung dieser Brücke erkennt man einen sagittal verlaufenden schmalen Spalt, dessen Begrenzung die an dieser Stelle stark zusammengepresste weisse Substanz beiderseits bildet.

Bei starker Vergrösserung zeigt sich das rechte abgerissene, und weit peripher nach hinten verlagerte Hinterhorn ventralwärts zugespitzt, auch erkennt man noch schmale Ausläufer grauer Substanz, welche sich ventralwärts nach dem centralen Grau hin sich auf eine kurze Strecke weit verfolgen lassen, dann aber in der Mitte des Spalts vollkommen verschwinden. Eine feinlinige Zerfallsschicht körniger Substanz verläuft von der Spitze des verlagerten rechten Hinterhorns nach dem centralen Grau hin. Auch lassen sich noch liegende, stark ausgezogene Nervenfasern der grauen Substanz erkennen, die alle Zeichen der Degeneration aufweisen, auch an der Spitze des verlagerten Hinterhorns erkennt man deutlich einen körnigen Zerfall. Die in den Spalt hineingedrängte weisse Substanz, speciell die medianwärts liegende Masse des Burdach'schen Stranges erscheint stark comprimirt, die Achsencylinder sind unregelmässig configurirt, vielfach kommaförmig. Manche Lücken, in denen vorher Achsencylinder lagen, sind leer, manchmal auch mit Kernen ausgefüllt, die nach ihrer Grösse und Gestalt als Gliakerne zu deuten sind. Die rechts vom Spalt liegende seitliche Grenzschicht zeigt ein ähnliches Bild, auch hier sind die direct an den Spalt anstossenden Achsencylinder stark zusammengedrängt, während weiter peripherwärts ein mehr aufgelockertes, maschiges Gewebe vorherrscht, in denen die Achsencylinder vielfach fehlen, manchmal durch Colloidmassen ersetzt sind, im Uebrigen aber auch verschieden geformt erscheinen. Von einer grösseren Blutung oder Resten einer solchen ist an keiner Stelle etwas erkennbar, nur an der Spitze des verlagerten Hinterhorns sieht man um die degenerirten, gezerzten Nervenfasern einzelne rothe Blutkörperchen in der Nähe kleiner Capillaren liegen, die mit Blut strotzend gefüllt sind. Ueberhaupt sind alle Gefässe — arteriellen und venösen Charakters — stark gefüllt, ihre Wandung ist nicht verdickt oder infiltrirt.

Ueberall erkennt man sowohl in der abgerissenen grauen Substanz des Hinterhorns, im Gebiete der Clark'schen Säulen, sowie in der Umgebung der Spalten Gliazellen, mit grösseren und kleineren Kernen, theilweise Mitosen aufweisend. Diese gewucherten Gliazellen lassen sich auch in den Vorderhörnern besonders rechterseits deutlich nachweisen. In der benachbarten weissen Substanz sind vielfach grosse Gliazellen mit blassen, kernlosen Leibern zu sehen. Manche liegen in Spalten, die sonst die Achsencylinder enthalten würden. Ueberall zerstreut liegen Corpora amylacea.

Die Ganglienzellen der Clark'schen Säule sind in den hinteren, dem Spalt genäherten Partien theilweise aus der grauen Substanz herausgerissen und liegen direct in der weissen benachbarten Grenzschicht, andere zeigen auffallende, stark gezerzte Formen, der Zelleib ist dann vielfach unscharf, fein-

und grobkörnig getrübt, an einigen erkennt man auch einen grobkörnigen Zerfall, wobei dann meistens der Zellkern verloren gegangen ist. Der Kern zeigt sich oft deutlich bläschenförmig, oft dunkel ohne deutliche Contur, körnig. Häufig haben sich die Chromatinmassen vom Rande nach der Mitte gegen das Kernkörperchen zurückgezogen, sodass um dasselbe und innerhalb der Kernmembran ein heller Hof entsteht; an anderen ist das Chromatin an einem Randtheil des Kerns angesammelt, oder zu wenigen Körnchen im Innern derselben reducirt. Manchmal findet man ein feinfädiges und körniges Chromatingerüst im Kern. Die Fortsätze der Zellen sind meistens gut erhalten, die größeren theilen dann oft die Plasmaveränderung der Zelle.

Linkerseits ist die Diastase zwischen abgerissenem Hinterhorn und centralem Grau nur eine geringe, hier erkennt man noch die seitlichen baumartigen Verzweigungen des Processus reticularis. In dem Spalt liegen ausser einigen Resten körnig zerfallener, grauer Substanz noch rothe Blutkörperchen, ja in einzelnen der Serienschnitte sieht man, wie innerhalb des klaffenden Spalts, umgeben von rothen Blutkörperchen, losgerissene, mit Blut stark gefüllte kleine Capillaren gelegen sind. Auch nach aussen von diesem Spalt, sowie in der hinteren Kommissur finden sich fleckweise kleinste, erst mit der starken Vergrößerung erkennbare Hämorrhagien. Die angrenzende weisse Substanz erscheint stark in die durch den Abriss des Hinterhorns entstandene Lücke eingepresst zu sein. Auch hier finden sich die gleichen Veränderungen wie rechterseits, mehr oder weniger ausgesprochene Degeneration der Nervenfasern, beginnende Wucherung der Glia.

Beide abgerissenen Hinterhörner erscheinen etwas aufgelockert, wenigstens erkennt man in ihnen deutlich Spaltbildungen parallel zum Faserverlauf, ausserdem liegen die stark erweiterten und mit Blut gefüllten kleinen Gefässe oft vollkommen losgerissen innerhalb der Spalten.

An den Vorderhörnern lassen sich gröbere Veränderungen nicht erkennen, nur die Ganglienzellen weisen theilweise Zeichen beginnender Degeneration auf. Eine stärkere Gliawucherung besteht nicht; der Centralkanal erscheint seitlich gezerrt. Leichte Kernwucherung in der Umgebung.

Die weisse Substanz lässt im Bereich der seitlichen Grenzschicht, Pyramidenseitenstrangbahn, Kleinhirnseitenstrangbahn, sowie der Hinterstränge ein vielfach aufgelockertes Maschengewebe erkennen, in dem die Achsencylinder noch gut färbbar sind. In den peripheren Theilen ist das Gliagewebe weitmaschig, hier fehlen oft die Achsencylinder, mehr centralwärts sind fleckweise Corpora amylacea zu finden, auch körnige, im Zerfall befindliche Gebilde lassen sich an einigen Stellen nachweisen, die als im Zustand der Degeneration befindliche Achsencylinder zu deuten sind. Nirgends sind hier Spuren von Blutpigment.

In der Höhe des 4. Halssegments (s. Fig. 2) erscheint das linke Hinterhorn vollkommen intact, rechts dagegen ist eine starke Einziehung dicht hinter dem Processus reticularis, zwischen diesem und der Substantia gelatinosa Rolandi erkennbar. Der Zusammenhang zwischen dem rechten Hinterhorn und dem centralen Grau wird durch eine sohmale Brücke grauer Substanz gebildet,

die etwa ein Drittel der normalen Breite — im Vergleich zur linken Seite — besitzt. Linkerseits besteht eine kleine Hämorrhagie im Bereich der baumartigen Verzweigungen, nach aussen vom Halstheil des linken Hinterhorns. Die Blutfülle ist im Bereich dieses Segments entschieden geringer, als an der Stelle der stärksten Läsion (5. Segment). Auch sind die beginnenden degenerativen Prozesse in nicht so ausgedehnter Weise constatierbar. Im Bereich des rechten Vorderhorns fällt eine stärkere Vermehrung der Gliakerne auf. Das Gewebe ist ebenfalls aufgelockert. Dort, wo das rechte Hinterhorn zu einem schmalen Streifen verdünnt ist, erkennt man bei starker Vergrößerung eine grössere Anzahl von colloiden Protoplasmaklumpen, die nach ihrer Form und Gestalt als im Zustande der Degeneration befindliche Ganglienzellen der Clark'schen Säule aufgefasst werden müssen. Zahlreiche runde Kerne (Trabantkerne) umgeben hier die Ganglienzellen, sodass das Bild der Neuronophagie zu Stande kommt. An den Gefässen fehlen jedwede Veränderungen, auch in der Umgebung derselben ist eine Vermehrung der Zellen resp. Kerne nicht nachweisbar. Leukocytäre Elemente konnten in keinem der zahlreichen Schnitte gefunden werden.

Schnitte im oberen Halsmark bis zur Medulla (incl.) zeigen keinerlei Veränderungen. Von Zerrungseffekten im Bereich der Hinterhörner ist nichts mehr zu erkennen (s. Fig. 1).

Vom 5. Halssegment abwärts bis zum 3. Brustsegment sind die Einwirkungen des Traumas deutlich nachweisbar. (Siehe Fig. 4 und 5.)

Querschnitte in Höhe des 6. Halssegments zeigen rechterseits einen deutlichen Abriss des Hinterhorns, linkerseits dagegen ist es nicht zu einer völligen Trennung gekommen, es besteht vielmehr noch eine Verbindung mit dem Vorderhorn in Gestalt einer ganz schmalen Brücke grauer Substanz. Aehnliche Verhältnisse finden sich im 7. Halssegment, doch ist hier bereits linkerseits eine breitere Brücke zwischen Hinterhorn und Vorderhorn. Im 3. Brustsegment lässt sich am linken Hinterhorn keine Veränderung mehr nachweisen, rechts dagegen besteht noch eine deutliche Einziehung der grauen Substanz im basalen Theil des Hinterhorns. Zwischen dem 5. Halssegment und 4. Brustsegment finden sich alle Uebergänge von völliger Abreissung der Hinterhörner mit breiter Diastase bis zu eben angedeuteter Einziehung im Bereich der Basis des Hinterhorns. Dabei erweist sich die Hauptverlagerung mit dem allmählichen Uebergang in die zuletzt eben angedeutete Einschnürung rechterseits deutlicher und weitgehender als links.

Auch im unteren Hals- und oberen Brustmark fehlt jede grössere Blutung, nur an einzelnen Stellen finden sich kleine Hämorrhagien wie im rechten Vorderhorn, in der weissen Substanz beiderseits vom Spalt, im Bereich der Diastase resp. Einziehung des Hinterhorns. Diese kleinen Hämorrhagien überragen, wie die Untersuchung an Serienschnitten ergibt, die vordere Commissur niemals, sie haben ihre Hauptlocalisation vielmehr in der Höhe des Abrisses der Hinterhörner, so dass sich allein durch diesen Befund die Ansicht aufdrängt, dass diese mittlere und hintere Partie besonders stark durch das Trauma in Mitleidenschaft gezogen ist. Wahrscheinlich hat hier im Augenblick der

Fig. 1.



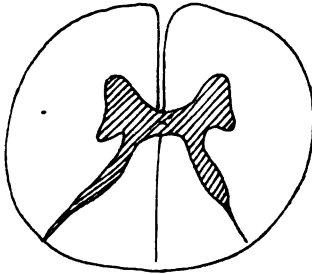

Halsmark, 2. Segment.
Normale Verhältnisse.

Fig. 2.



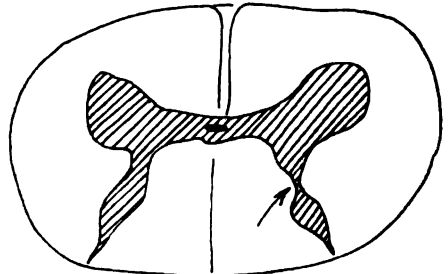

Halsmark, 4. Segment.
Starke Einziehung des rechten Hinterhorns.

Fig. 3.



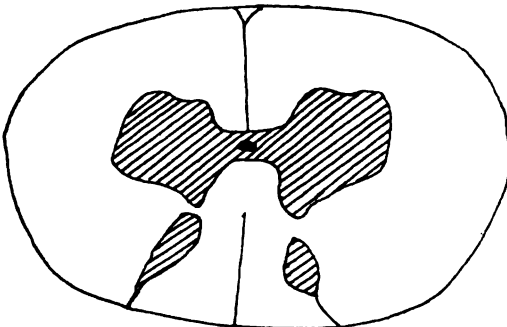

Halsmark, 5. Segment.
Völliger Abriss beider Hinterhörner mit Verlagerung
(Heterotopie).

Fig. 4.



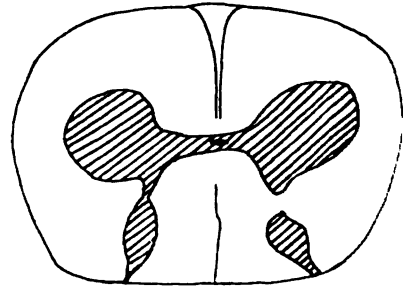

Halsmark, 6. Segment.
Abriss des rechten Hinterhorns, Ein-
ziehung des linken.

Fig. 5.



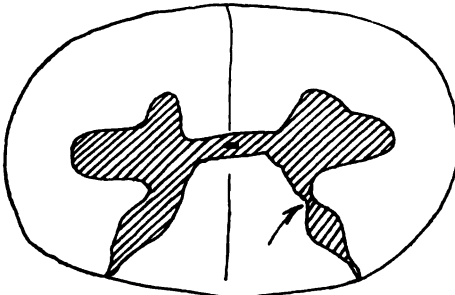

Brustmark, 3. Segment.
Deutliche Einziehung des rechten Hinterhorns,
linkes Hinterhorn normal.

Fig. 6.



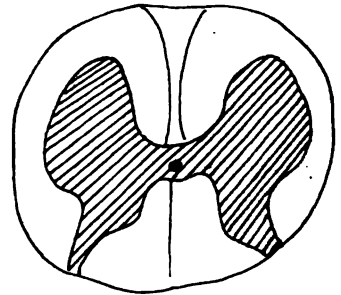

Lendenmark.
Normale Verhältnisse.

plötzlichen starken Ueberbiegung und Drehung die stärkste Abknickung des Marks stattgefunden. Von grösseren degenerativen Processen ist auch im unteren Hals- und oberen Brustmark nichts zu erkennen, auch hier sind alle Erscheinungen des Zerfalls erst im Beginn, aber doch deutlich nachweisbar. In gleicher Weise verhält es sich mit den reactiven Processen, von denen ausser der beginnenden Gliawucherung nichts weiter sichtbar ist.

Im übrigen Theil des Brustmarks sowie im Lendenmark sind keine Veränderungen nachzuweisen, auch nach Weigert gefärbte Schnitte lassen an diesen Stellen noch keine degenerativen Prozesse erkennen.

Epikrise. Ein vollständig gesunder, kräftiger Mann wird unmittelbar nach einem Fall aus 2 $\frac{1}{2}$ Meter Höhe auf das Genick paraplegisch, er kann weder Arme noch Beine bewegen, die Haut des Körpers ist von den Zehen- und Fingerspitzen hinauf bis zur 2. Rippe völlig anästhetisch, Hals und Kopf sind dagegen frei von jeder Störung. Es besteht fast reines Diaphragmaathmen, Blasen- und Mastdarmlähmung, Priapismus, oculopupilläre Symptome, Hyperhidrosis, Hyperpyrexie, Aufhebung der Reflexe. Am 13. Tage erfolgt unter hohem Fieber (42°) der Exitus letalis.

Die klinischen Symptome waren so prägnant für eine Querschnittsläsion in der Höhe des 5. Halssegments, dass an dieser Diagnose nicht zu zweifeln war, zumal auch das fast reine Diaphragmaathmen auf eine partielle Betheiligung des 4. Halssegments hinwies.

Wir wissen, dass Läsionen vom 5. Halssegment bis inclusive 1. Dorsalsegment sich charakterisiren durch Störungen der Sensibilität bis zur Höhe des 2. Intercostalraums, ohne aufgesetzte hyperästhetische Zone, da bis zu dieser Insensibilitätsgrenze vorwiegend die Nervi supraclaviculares aus dem 4. Cervicalsegmente die Sensibilitätsversorgung versehen. Läsionen vom 4. Cervicalsegment aufwärts sind fast immer rasch tödtliche.

Die Differentialdiagnose des Segments kann unter Zuhilfenahme der motorischen Störungen und der Sensibilität an den oberen Extremitäten gesichert werden.

Für die Totalquerläsion des 5. Cervicalsegments sind charakteristisch: schlaffe Lähmung aller vier Extremitäten, ausschliessliche oder fast ausschliessliche Diaphragmaathmung, manchmal unter Beiziehung von Hilfsmuskeln der Thoraxathmung, Retentio urinae, Priapismen, oculopupilläre Symptome in grösserem oder geringerem Maasse, Sensibilitätsstörungen an den Armen ver-

schiedenen Grades; jedenfalls erweist eine Abstumpfung des Gefühls an der radialen Seite der oberen Extremität unbedingt die Mitbetheiligung des 5. Cervicalsegmentes.

Für die Totalquerläsion des 6. Cervicalsegmentes ist eine partielle Lähmung der oberen Extremitäten mit charakteristischer Armstellung zu verwerthen. Ungelähmt bleiben die Flexoren des Vorderarms im Ellbogengelenk, der Deltoideus und die Supinatoren. Dementsprechend bleiben die Oberarme adducirt, der Ellbogen stark gebeugt und der Vorderarm supinirt (Kocher). Die Phrenicusinnervation hatte in unserem Falle sicher mitgelitten, die hervorragende Betheiligung der Hilfsmuskeln der Athmung, die bei sonstiger vollkommen motorischer Lähmung eine Thoraxathmung forcirte, scheint mir hierfür ein stringenter Beweis.

Da die Reflexe völlig erloschen waren, und auch während der 12 Tage nach dem Sturze so blieben, musste man auf eine grössere ausgedehntere Störung im Bereich des Halsmarks schliessen, zumal man bei partiellen Markläsionen gewöhnlich eine Steigerung der Reflexe, resp. Herabsetzung der Erregbarkeit beobachtet. Die oculopupillären Symptome, in diesem Fall eine Verengerung beider Pupillen (Miosis), sprachen ebenfalls für eine ausgedehnte Verletzung des Halsmarks.

Da derartige Querschnittsläsionen in erster Linie durch Fracturen und Luxation der Wirbelkörper bedingt werden, letztere aber mit Sicherheit auszuschliessen war, und auch vorher nach Angabe des Arztes, welcher den Patienten kurz nach dem Sturz in Behandlung bekam, nicht bestanden hatte, so war es das Nächstliegende, eine Fractur des 5. Halswirbels anzunehmen. Dass bei einem Wirbelbruch es nicht in jedem Fall zu einer von aussen her erkennbaren Veränderung zu kommen braucht, ist eine alte Erfahrung. Henle warnt sogar vor stricter Annahme des Fehlens von schwerer Wirbelverletzung bei Mangel hierfür objectiv verwerthbarer Anzeichen, und bringt zur Mittheilung, dass ein wohl untersuchter Fall von Gewalteinwirkung auf die Wirbelsäule mit keinerlei Zeichen von Difformitäten, Druckempfindlichkeit, Sugillationen etc. eine schwerere Wirbelaffection verrieth und sich dennoch bei der Obduction als schwere Fractur des dritten Halswirbels erwies.

Als Differentialdiagnose kam in zweiter Linie eine Hämato-

myelie in Frage, von der wir wissen, dass dieselbe ohne Verletzung der Knochen und Bandmassen nach einem heftigen Trauma der Wirbelsäule auftreten kann und je nach der Localisation, der Ausdehnung und Schädigung der nervösen Elemente zu den verschiedensten Symptomen Veranlassung giebt.

Einen äusserst interessanten Fall einer sehr hochgelegenen Verletzung der Halswirbelsäule konnte Braun während seiner Thätigkeit in Königsberg im Sommer 1891 beobachtet, den ich wegen der Seltenheit hier kurz erwähnen möchte. Ein junger 16jähriger Mann (Gymnasiast) machte im Seebad an einer sehr flachen Stelle einen Kopfsprung und stiess mit dem Schädel resp. Nacken auf den Grund auf, er war sofort an den Armen und Beinen gelähmt, wurde ans Land gebracht und zeigte alle Erscheinungen einer Querschnittsläsion im Bereich des oberen Halsmarks; neben der fast reinen Diaphragmaathmung bestand ein heftiger Singultus, der den Patienten sehr quälte. Die sehr heftigen Anfälle von Athemnoth und Aufstossen, ebenso die vollkommene Lähmung der Arme und Beine, verschwanden allmählich. Patient konnte Anfangs September völlig geheilt entlassen werden. Für diesen Fall musste eine Hämatomyelie als Ursache mit höchster Wahrscheinlichkeit angenommen werden, deren Resorption eine völlige Restitutio ad integrum ermöglichte. Immerhin ist diese Beobachtung als eine seltene zu bezeichnen, da derartige so hochgelegene Läsionen des Halsmarks fast ausschliesslich ad exitum führen. Unsere Diagnose lautete: Fractur des 5. Halswirbels mit Querschnittsläsion des Marks, eventuell Hämatomyelie.

Wir waren daher bei der Autopsie auf's Höchste überrascht, im Bereich der Halswirbelsäule absolut keine Veränderung am knöchernen Skelett zu finden, die als Ursache für die schwere Rückenmarksläsion hätte angesehen werden müssen. Die Zwischenwirbelscheiben waren völlig fest, nirgends war eine Lockerung, Absprengung, Quetschung etc. zu finden; auch die Bandmassen boten keine Abweichungen von der Norm. Eine Blutung, welche comprimierend auf das Mark hätte wirken können, fehlte auch innerhalb der Dura, und auf den Querschnitten durch die Marksubstanz hindurch war ebenfalls von einer solchen nichts nachweisbar. Die Rückenmarkshäute zeigten keinerlei Veränderungen, keine Verwachsungen etc. Kurz, auf Grund des Befundes an der Wirbelsäule konnte

man keine Erklärung für die functionelle Schädigung des Halsmarks eruiert, auch makroskopisch war am Rückenmark selbst keine Veränderung nachweisbar, welche im Stande gewesen wäre, das klinische Bild zu deuten. Erst die genaue mikroskopische Untersuchung gab einen genügenden Aufschluss.

Die Hauptläsion lag im Bereich des 5. Halssegments. Hier war schon bei schwacher Vergrößerung eine völlige Abspaltung und Verlagerung beider Hinterhörner in die weisse Substanz hinein deutlich erkennbar. Der Abriss befand sich beiderseits im sogenannten Halstheil des Hinterhorns, d. h. dicht hinter dem Proc. reticularis, dorsalwärts von der Clark'schen Säule. Besonders stark war das rechte Hinterhorn peripher verlagert, während linkerseits nur eine schmale Diastase bestand. In die durch den Abriss beiderseits entstandene Lücke war dann secundär die weisse Substanz von beiden Seiten her hineingedrängt worden, den Zwischenraum auf diese Weise völlig ausfüllend. Von einer grösseren Erweichung ist auf sämtlichen Schnitten nichts zu finden, die Nekrose ist vielmehr nur schmallinig, streifenförmig und bezieht sich nur auf den durch den Abriss der Hinterhörner entstandenen feinen Spalt, dessen Begrenzung die beiderseits in den Defect gedrängte weisse Substanz — an der Innenseite der Burdach'sche Strang, lateral die seitliche Grenzschicht und Pyramidenseitenstrangbahn — bildet. Dass nicht nur einzelne Theile der weissen Substanz in den Spalt gedrängt wurden, vielmehr die gesammte in gleicher Höhe liegende Begrenzungsschicht bis zur Peripherie hin gerechnet, beweist die deutlich erkennbare periphere Abplattung des Querschnitts resp. Einziehung des Rückenmarks im Bereich des 5. Segments. Schnitte aus einer höher hinauf gelegenen Partie (4. Segment) lassen nur eine deutliche Zerrung des rechten Hinterhorns erkennen, während das linke intact ist. Zu einer völligen Trennung ist es jedoch rechterseits nicht gekommen, vielmehr erscheint die graue Substanz an dieser Stelle stark verdünnt und ausgezogen. Weiter hinauf verschwindet allmählich dieser Befund, im Bereich des 3. Segments ist überhaupt nichts mehr von einer Andeutung einer Hinterhornzerrung zu finden.

Verfolgt man dahingegen das Rückenmark nach unten hin, so ergibt sich eine bedeutend weiter reichende Deformität; es lässt sich nämlich noch im Bereich des 3. Brustsegments rechts

eine Einziehung der grauen Substanz dicht hinter dem Proc. reticularis nachweisen, während nach oben davon alle Uebergangsstadien bis zur völligen Verlagerung beider Hinterhörner im Bereich des 5. Halssegments erkennbar sind.

Von einer stärkeren Blutung — einer Hämatomyelie — oder Resten einer solchen, ist in keinem der zahlreichen Schnitte irgend etwas zu erkennen. Zwar finden sich im 5. Cervicalsegment an der Stelle der Diastase und in der Höhe derselben kleine, mit starker Vergrößerung nur erkennbare capilläre Hämorrhagien, auch sonst wohl im Bereich der hinteren Commissur im rechten Vorderhorn, und in der weissen Substanz, jedoch ist ein grösserer Blutaustritt, der seinerseits allein schwere functionelle Störungen hätte auslösen können, nicht vorhanden. Diese kleinen Hämorrhagien, die meistens um kleinste Capillaren herumgelagert sind, haben fast alle einen quergerichteten Verlauf, so dass sich dem Untersuchenden unwillkürlich der Gedanke aufdrängt, dass alle durch ein und dieselbe mechanische Schädigung — durch die plötzliche Abknickung des Marks nach vornüber — hervorgerufen wurden, zumal sie sämtlich in derselben Ebene liegen und die vordere Commissur ventralwärts nicht überragen. Durch die plötzliche Abknickung und Drehung der Wirbelsäule zur Seite — und zwar kann man wegen der rechtsseitigen grösseren Heterotopie den Schluss ziehen, dass der Kopf des Mannes nach links herübergedreht wurde — ist nicht nur ein Abriss der Hinterhörner erfolgt, sondern auch eine starke Zerrung der auf der Höhe der Biegung des Marks gelegenen kleinen Gefässe. Wie gesagt, ist diese an einzelnen Stellen nachweisbare Blutung nur eine ganz geringfügige, so dass sie erst bei stärkerer Vergrößerung erkannt werden kann.

Ein ausgedehnter Zerfall der Marksubstanz, eine durch Quetschung entstandene grössere Erweichung oder Nekrose, wie wir solche so oft im Anschluss an Wirbelfracturen beobachten, ist in keinem der Serienschnitte zu erkennen. Es muss überhaupt auffallen, dass bei den bestehenden functionellen Schädigungen, die klinisch das Bild einer Totalläsion des Querschnitts im Bereich des 5. Halssegments wiedergaben, ausser der Heterotopie so wenig gröbere Veränderungen, d. i. Erweichungen und Nekrosen erkennbar sind. Eine eigentliche Nekrose besteht nur in dem durch den Ab-

riss der Hinterhörner entstandenen feinen Spalt, dessen Begrenzung die beiderseits in die Diastase hineingedrängten Massen der weissen Substanz bilden. Hier sieht man eine schmale Zone feinkörnigen Detritus mit einzelnen Blutkörperchen zusammen liegen, während im übrigen Mark ein Zerfall fehlt. Die Ganglienzellen der Clark'schen Säule, von denen einzelne noch in dem nach hinten spitz ausgezogenen Zipfel der grauen Substanz liegen, zeigen in nächster und weiterer Umgebung der Diastase alle Zeichen beginnender Degeneration, desgleichen die angrenzenden Ganglienzellen der Vorderhörner. Auch die Nervenfasern der grauen Substanz innerhalb der verlagerten Hinterhörner erscheinen theilweise gequollen, sind jedoch noch nach den gewöhnlichen Methoden (van Gieson) färbbar.

Eine grössere Ansammlung von Kernen in der an den Spalt angrenzenden Schicht grauer Substanz fehlt, man sieht nur einzelne Gliazellen und dünne Capillaren, während mehr ventralwärts eine reichliche Entwicklung von Gliazellen vorherrscht. In der benachbarten weissen Substanz sind deutlich reactive Vorgänge zu sehen, grosse Gliazellen mit blassen, vielfach kernlosen Leibern. Einzelne dieser Gliazellen mit deutlichen Mitosen liegen in Spalten, die sonst die Achsencylinder beherbergen würden. In der directen Umgebung der Spalten sind die Achsencylinder im Querschnitt stark comprimirt, nicht mehr als rundliche Gebilde sichtbar, sondern kommaförmig. Mehr nach der Peripherie hin (Pyramidenseitenstrangbahn, Kleinhirnseitenstrangbahn) ist vielfach ein lockeres Maschengewebe zu finden, in denen nur wenige Gruppen normaler Nervenfasern gelegen sind. Ueberall zerstreut finden sich Corpora amylacea.

Die Gefässe sind im Bereich der Läsion strotzend mit Blut gefüllt, von einer hyalinen Entartung, einer stärkeren Entwicklung der Kerne in den adventitiellen Scheiden ist nichts zu erkennen, desgleichen fehlt eine Arteriosklerose.

Dort wo die Trennung besteht, ist offenbar die vitale Energie stark herabgesetzt, während entfernt davon, namentlich im Vorderhorn, in Folge der Zerrung und Reizung stärkere reactive Prozesse, Wucherung der Glia nachweisbar ist.

Dass die Blutfülle nicht agonaler Natur ist, wie man annehmen könnte, vielmehr durch das Trauma selbst bedingt wurde,

muss aus der Localisation geschlossen werden. Denn wir sehen nur dort diese Verhältnisse, wo auch sonst anderweitige traumatische Veränderungen bestehen, d. h. im Hals- und Brustmark vom 3. Halssegment abwärts bis zur Mitte des Brustmarks etwa, während sowohl im oberen Halsmark und im unteren Brust- und Lendenmark keine Hyperämie nachweisbar ist.

Wie sich bei Durchsicht der Präparate ergeben hat, waren die Veränderungen des Halsmarks, speciell im Bereich des 5. Segments, wo die stärkste Trennung der Hinterhörner nachweisbar war, nicht derartig hochgradige, dass man daraus eine Erklärung der schweren klinischen Erscheinungen hätte gewinnen können. Man muss sich jedoch vor Augen führen, dass in vielen derartigen Fällen nicht ohne Weiteres die Symptome auf das anatomische Bild zurückgeleitet werden können. Unter dem Mikroskop vermögen wir ja nur die gröberen Veränderungen zu erkennen, und wir dürfen in unserem Fall ausser der sofort nach dem Trauma vorhandenen Verlagerung andere feinere pathologische Vorgänge bei der Kürze der nach der Läsion verflossenen Zeit noch nicht in toto ausgebildet erwarten. Die Quellung und Degeneration der Achsencylinder sind Erscheinungen des localen Todes, aber sie müssen nicht sofort auftreten, sondern die durch ein Trauma abgetödteten Fasern werden innerhalb des sonst lebenden Rückenmarks noch eine Zeit hindurch persistiren, bevor sich der Tod auch durch Wandlungen der Gestalt zu erkennen giebt.

Wenn wir daher bei ausgesprochener bleibender Lähmung mikroskopisch einen Befund im Rückenmark erhalten, welcher uns zur Erklärung nicht zu genügen scheint, so bleibt uns nichts Anderes übrig, als anzunehmen, dass eine viel grössere Zahl von Achsencylindern ausser Function gesetzt ist, als wir im Präparat erkennen können. Nur die bereits abgestorbenen zeigen sich durch Formveränderung als solche an, während der weitaus grössere Theil functionell bereits geschädigt ist, morphologisch jedoch noch keine Schädigung erkennen lässt.

Leider war eine frische Untersuchung des Rückenmarks und Färbung nach Marchi nicht mehr möglich gewesen, wie dies bereits oben ausgeführt wurde.

Wie haben wir uns nun den Vorgang in diesem Falle zu denken?

Ueber die Entstehung von Rückenmarkserkrankung nach Traumen, die ohne nachweisbare Läsion des Wirbelskeletts einhergegangen sind, und über die Ursachen der dabei beobachteten Ausfallserscheinungen lässt sich Folgendes sagen.

Kocher, Schultze, Schlesinger, Minor vertreten vorwiegend, auf klinisches Material gestützt, die Ansicht Leyden's, nach welcher in Capillarapoplexien, sogenannten Hämatomyelien, die Ursache für die „traumatische Myelitis“ mit ihren klinischen Erscheinungen zu suchen ist. Umgekehrt meinen Koster, Hayem und Charcot, dass die in den beobachteten Fällen vorgefundenen Blutungen secundäre Folgeerscheinungen einer traumatischen Myelitis seien.

Schmaus, Bickeles, Kirchgässer konnten auf Grund von Thierversuchen sowie durch Sectionsbefunde beim Menschen den Nachweis erbringen, dass nach Erschütterung der Wirbelsäule auch ohne Bluterguss schwere Läsionen des Marks entstehen können.

Nach Bruns, Lax und Müller, Kahler und Pick, Hartmann, Westphal sind die Blutungen einerseits rein accidentelle Veränderungen, andererseits können sie auch primär durch das Trauma mit entstanden sein.

In unserem Fall kann von einer Hämatomyelie nicht die Rede sein, vielmehr ist die functionelle Schädigung des Rückenmarks hier einzig und allein auf die starke Ueberbiegung des Marks zurückzuführen, durch welche ein Abriss der Hinterhörner mit Verlagerung (Heterotopie) hervorgerufen wurde. Ich glaube, man darf bei der Erklärung traumatischer Rückenmarkserkrankungen nicht zu einseitig vorgehen, und nur in einer etwa vorhandenen Blutung oder einer Markquetschung resp. Zerrung die Ursache für die Alteration des nervösen Apparats erblicken. Die eine Ursache schliesst die andere nicht aus, beide kommen vielmehr auch öfter combinirt vor, zumal wie Lax und Müller mit Recht hervorheben, ein Trauma, das zu einer Continuitätstrennung der elastischen Gefässwände führt, zweifellos auch das viel zartere Nervengewebe schädigt.

Den Mechanismus der traumatischen Heterotopie unseres Falls stelle ich mir so vor, dass durch den Sturz auf das Genick, durch die plötzliche Ueberbiegung und Drehung des Kopfes nach links das Rückenmark nach hinten convex abgeknickt wurde, dass die

Hinterhörner auf der Höhe der Flexion, an der nachgiebigsten Partie dicht hinter der Clark'schen Säule abrissen und nach hinten hin dorsal verlagert wurden. Die weisse Substanz wurde dann secundär — vielleicht erst beim Nachlassen der Ueberbiegung — in den Spalt hineingedrängt, der durch den Abriss und die Verlagerung der Hinterhörner entstand.

Wie ist es jedoch möglich, dass ohne nachweisbare Schädigung der Wirbel und der an denselben befestigten Bandmassen eine derartig schwere Verletzung des Rückenmarks stattfinden kann?

Ist es überhaupt denkbar, dass ein normales Rückenmark, welches frei innerhalb des Medullarrohrs suspendirt liegt, durch eine noch so starke Biegung und Drehung der Wirbelsäule bei intact bleibendem Skelett derartig geschädigt werden kann, wie in unserem Falle?

Einmal ist hervorzuheben, dass das Halsmark nach Traumen der Wirbelsäule den Prädislocationort abgibt für Erkrankungen, sei es, dass dieselbe sofort im Anschluss an die Läsion sich entwickeln oder später auftreten. Hier findet man sehr oft die „Hämatomyelien“ mit ihren Folgeerscheinungen der Erweichung, Höhlenbildung, Gliose localisirt.

Schon Minor, Thorburn, Leyden (cit. nach Lax und Müller) berichten fast ausschliesslich von Läsionen im Halsmark, und Kocher schliesst sich auf Grund seiner Beobachtungen der Ansicht an, dass gerade derartige Verletzungen den Sitz der Markläsion im Halsmark zeigen. Er sucht eine Erklärung für diese Erscheinung in der Thatsache zu finden, dass gerade die Halswirbelsäule der beweglichste Theil der ganzen Wirbelsäule ist, dass also dort die stärkste Verschiebung zwischen den einzelnen Wirbeln zu Stande kommen kann, und hebt hervor, dass bei Traumen der Wirbelsäule am leichtesten der beweglichste Theil derselben afficirt wird, und in Folge momentaner Distorsionen es leicht zur Zerreissung von Gefässen umschriebener Markabschnitte kommt, ohne dass später von einer solchen vorübergehenden Ueberdehnung der Halswirbelsäule an den Knochen oder Knorpeln irgend etwas nachweisbar wäre.

Lax und Müller schliessen aus ihren Ueberlegungen, dass die unteren Halssegmente, abgesehen von der grösseren Beweglichkeit der zugehörigen Wirbelabschnitte überhaupt, einen Locus

minoris resistentiae für Erkrankungen des Rückenmarks bilden, und dieser Umstand bei den Traumen mitberücksichtigt werden soll. Auch Hartmann konnte 5 Fälle beobachten, bei denen Halsmarkläsionen bei intacten knöchernen Skeletten aufgetreten waren.

Ja Hartmann glaubt auf Grund eigener Beobachtung und des in der Litteratur niedergelegten einschlägigen Materials zu der Annahme berechtigt zu sein, dass bei Traumen eines Abschnittes oder der ganzen Dorsalwirbelsäule dann, wenn nicht grosse Veränderungen an der Wirbelsäule und damit naturgemäss auch an den darunterliegenden Weichtheilen vorhanden wären, die Markläsion wenigstens in ihrer stärksten Intensität nicht im Dorsalmark, sondern eben an jener Prädilectionsstelle am Halsmark sich vorfinde.

Er hebt mit Recht hervor, dass bei derartigen Traumen, welche nicht zu einer nachweisbaren Wirbelverletzung und secundärer Quetschung des darunter liegenden Marks führten, die Angriffsfläche unmöglich nur eine kleine circumscribede Partie ausmache, vielmehr die Ansicht berechtigt sei, dass ein grösserer Theil der Wirbelsäule, speciell der Dorsaltheil, mit betroffen würde. Warum bei einem derartigen Trauma speciell die untere Partie der Halswirbelsäule in Mitleidenschaft gezogen wird, und es hier leicht zu einer vorübergehenden Dislocation der Wirbelkörper kommen kann, sucht Hartmann an der Hand einer Skizze in physikalisch-mathematischer Weise zu erklären. Ja er will auf Grund dieser Ueberlegungen die durch directe Gewalteinwirkung auf die Halswirbelsäule entstehenden Markläsionen von den zum mindesten ebenso häufigen, wenn nicht häufigeren indirecten Läsionen des Halsmarks durch Traumen auf die Brustwirbelsäule unterschieden wissen, und glaubt, dass seine Erklärung eine weitere Stütze für die Häufigkeit der Halsmarkläsionen abgiebt.

Auf jeden Fall steht fest, dass die Halswirbelsäule am leichtesten in Folge der grösseren Verschieblichkeit der einzelnen Wirbel gegeneinander — wobei die verschiedene Stellung der Gelenkfortsätze und Dornfortsätze, die Breite der Bandscheiben, Weite des Medullarrohrs und last not least Intensität und Angriffspunkt des Traumas und die Art der verletzenden Masse eine wichtige Rolle mitspielen — zu Markverletzung ohne Veränderung

des knöchernen Skeletts beim Menschen führt. Durch Experimente wird man derartige Schädigungen, wie sie in unserem Falle gegeben sind, kaum hervorbringen können, wenigstens gelang es Stolper niemals an menschlichen Leichen ohne grobe mechanische Schädigungen der Wirbelsäule Rückenmarksquetschungen zu erzielen. Auch durch starke Zerrung an den austretenden hinteren Nervenwurzeln eines frischen Rückenmarks gelingt es nicht, eine Heterotopie der Hinterhörner zu erzielen, vielmehr reißen bei starkem momentanen Zug die Wurzeln direct am Rückenmark ab.

In unserem Fall wurde nicht nur durch eine plötzliche, momentane, starke Ueberbiegung des Kopfes nach vorn, sondern auch durch die Torsion nach der Seite die Markläsion bedingt, und zwar muss man annehmen, dass eine Distorsion vorgelegen hat, auch wenn bei der Autopsie absolut nichts von einer stärkeren Bänderdehnung, einer Lockerung der Zwischenwirbelscheibe, einer Blutung etc. hat nachgewiesen werden können. Ohne eine plötzliche Dislocation eines oder mehrerer Wirbel des untersten Halsabschnittes ist die Zerrung an den Hinterhörnern, die starke Verlagerung der grauen und weissen Substanz nicht möglich. Auch bei noch so starker Abknickung und Drehung der Halswirbel bleibt unter normalen physiologischen Bedingungen das frei suspendirte und von Liquor umgebene Mark stets intact, falls nicht pathologische Veränderungen an den Meningen, den Gefässen etc. vorher schon bestanden, und hierdurch die mechanische Schädigung des Marks hervorgerufen wurde.

Dass die Zerrung des Marks an den austretenden Nervenwurzeln bei solchen Distorsionen im Augenblicke der momentanen maximalen Bewegung der Wirbelsäule eine Hauptrolle spielt, nicht nur für grobe Veränderungen innerhalb des Marks, sondern auch für ausgedehnte Blutungen (Hämatomyelien) glaube ich auf Grund meiner Beobachtungen annehmen zu dürfen. Denn gerade in der grauen Substanz, die ja als Fortsetzung der Nervenwurzeln gilt, hat man seit langer Zeit Blutungen nach Traumen beobachtet. Schon Cruveilhier weist auf diese Prädilectionsstelle hin, und seine Befunde sind nachher durch Beobachtungen von Thorburn, Bourneville, Minor, Schultze, Pfeiffer, Monod u. A. bestätigt worden. Wagner und Stolper erwähnen zur Erklärung dieser Thatsache die Arbeit von Kadyi, welcher durch seine sorg-

fältigen Untersuchungen feststellen konnte, dass die inneren Theile der grauen Substanz ausschliesslich von Centralarterien, die oberflächlichen Lagen der weissen Substanz ausschliesslich von peripherischen Gefässen versorgt werden, und vermuthen darin den Grund für häufigere Blutungen innerhalb der grauen Substanz.

Ich glaube, dass diese innerhalb der grauen Substanz vornehmlich gefundenen Blutungen bei momentanen Distorsionen in erster Linie auf die Zerrung an den austretenden Nerven zurückzuführen sind, ohne dass es zu einem Abriss und Heterotopie der Hörner — wie in unserem Fall — dabei zu kommen braucht. Speciell die Blutungen im Gebiet der Clark'schen Säulen, sowie in den angrenzenden Partien des centralen Graus erscheinen mir durch directe Zerrung seitens der austretenden Nerven am leichtesten erklärt. Man könnte ja noch daran denken, dass auch durch die momentane starke Beugung des Kopfes derartige Zerreibungen der Gefässe mit Blutungen bedingt werden, vorzugsweise auf der Höhe des 4.—6. Halswirbels, die ohnehin etwas mehr nach vorn prominiren.

Dass es in unserem Fall nicht zu einer solchen Blutung kam, die den Namen einer Hämatomyelie verdient, vielmehr nur ganz minimale Blutaustritte zu verzeichnen sind, spricht nicht gegen die oben aufgestellte Ansicht. Es spielen bei derartigen Traumen eben noch andere Zufälligkeiten mit, Factoren, die auch durch weitere experimentelle Untersuchungen nicht ergründet werden dürften. Die Vorgänge im Einzelnen entziehen sich ja oft unseren Kenntnissen, während die Thatsache bestehen bleibt.

Unser Fall einer reinen traumatischen Heterotopie nimmt insofern eine Sonderstellung ein, als es, soweit ich die Litteratur übersehen konnte, der einzigste bislang beobachtete ist, bei dem ein völliger Abriss der Hinterhörner mit Verlagerung derselben erfolgte, und bei dem die angrenzende weisse Substanz in den durch den Abriss entstandenen Defect von der Mitte und Seite her hineingedrängt wurde. In der ausführlichen Arbeit von Wagner und Stolper (S. 130) habe ich nur einen Fall finden können, bei dem im rechten Hinterhorn eine offenbar durch starke Zerrung entstandene Lücke — es lag eine Rotationsluxation des 5. und Compressionsfractur des 7. Halswirbels vor — gefunden wurde. Wagner und Stolper glauben, dass diese „aufgequollenen maschigen

Partien des Interstitiums, in denen jede Nervenfasern fehlt, durch Zerrung und Zerreißen der betreffenden Nervenfasern zu Stande gekommen ist, und führen für diese Auffassung, dass die Zerrung des Rückenmarks in der Längsachse eine beachtenswerthe Rolle in der Aetiologie der Rückenmarksläsionen und insbesondere der Hämatomyelie spielt, andere Beobachtungen an. So zum Beispiel die Thatsache, dass bei Kindern, die schwer und mit Kunsthülfe entbunden wurden, intramedulläre Blutungen gefunden wurden (F. Raymond, Schultze und Pfeiffer). Schultze und Pfeiffer¹⁾ berichten von einem durch Wendung entwickelten Kinde, bei welchem die Blutung sich weithin durch die graue Substanz erstreckte. Auch Spaltbildung im Hinterhorn wurde hierbei beobachtet. A. Westphal konnte bei einer 35jährigen Frau, welche im Delirium aus dem Fenster gesprungen war und einen Bruch des 1. und 2. Lendenwirbels mit Zerstörung des darunter liegenden Marks davontrug, ein eigenthümlich maschiges Gewebe an einzelnen Stellen der weissen Substanz ohne kleinzellige Infiltration und ohne Körnchenzellen mikroskopisch vorfinden, und deutet diese Veränderungen als Zerrungsaffecte.

Für die Heterotopie spielen in unserem Fall zwei Factoren eine wichtige Rolle, einmal die momentane starke Flexion des Kopfes nach vorn und zweitens die mit letzterer verbundene Torsion nach links. Der Mann konnte bei der Aufnahme in die Klinik allerdings nicht angeben, nach welcher Seite der Kopf unmittelbar nach dem Fall gedreht gelegen habe, aber dass eine solche Drehung stattgefunden hatte, wusste er sich noch bestimmt zu erinnern. Aus dem mikroskopischen Befunde geht, wie das bereits vorher ausgeführt wurde, zweifellos hervor, dass die rechte Hälfte des Hals- und oberen Brustmarks stärker gedehnt und gezerzt wurde als die linke, wodurch die stärkere Verlagerung des rechten Hinterhorns hervorgerufen wurde. Der Kopf muss demnach nach der linken Seite gedreht gelegen haben.

Dass solche Zerrungsaffecte, wenn auch nicht in der ausgesprochenen Weise einer völligen Verlagerung (Heterotopie) häufiger bei Traumen der Wirbelsäule vorkommen, als man nach den wenigen Publikationen annehmen dürfte, glaube ich bestimmt. Die

¹⁾ S. Wagner-Stolper.

meisten geben nur anfangs klinische Anhaltspunkte für ihr Bestehen, heilen später aber aus und entziehen sich auf diese Weise unserer Kenntniss. Denn gerade solche Zerrungsproducte, die, wie auch aus unserem Fall ersichtlich, der grösseren Schädigung des Blutgefässbindegewebsapparats, der kleinzelligen Infiltration vielfach entbehren, Körnchenzellen nur selten aufweisen, mit anderen Worten eine gröbere Zerstörung mit reactivier Entzündung vermissen lassen, scheinen mir, falls das Halsmark nicht betroffen ist, für eine Restitutio ad integrum besonders geeignet zu sein. Aber auch stärkere Zerrungen und Zerreibungen innerhalb des Rückenmarks dürften, was ihren Heilungsprocess anlangt, bessere Aussichten ergeben, wenn nach der Läsion die gröbere Structur der Glia erhalten geblieben ist, so dass die sich regenerirenden Nervenfasern in die praeformirten Lücken des gliösen Stützgerüsts hineinwachsen können, oder wenn bei bedeutenderer Störung des Zusammenhangs Nervenfasern und Glia, die im Centralnervensystem einmal auf einander angewiesen sind, eine gemeinsame Action unternehmen können. Der Blutgefässbindegewebsapparat, von dem aus mesodermale Wucherung mit Umbildung in Narbengewebe erfolgt, dürfte allerdings nicht zu sehr geschädigt sein.

Dass das Rückenmark auch bei schwereren Verletzungen regenerative Vorgänge seitens der Nervenfasern aufweist, zeigen die Versuche von Stroebe 1894 an Kaninchen, wonach ein beträchtliches regeneratives Auswachsen von Nervenfasern (vom Spinalganglion her in die Rückenmarksnarbe) nach Quetschung der hinteren Wurzeln nachgewiesen werden konnte. Auch Borst erwähnt einen Fall von Querschnittsverletzung des Rückenmarks im Anschluss an eine Wirbelfractur, wo 4 Monate nach dem Trauma an der hinteren und vorderen Circumferenz des Rückenmarks junge Nervenfasern in die Narbe reichlich hineingewachsen waren, und ebenfalls ein Auswachsen von Fasern der Rückenmarksstümpfe selbst (insbesondere der centralen) sicher nachweisen liess (s. Glantz, Dissert. Würzburg 1904).

Fickler beobachtete bei Rückenmarkscompression durch Wirbelcaries im Bereich mehrerer Segmente neugebildete Nervenfasern, verweist auf eine ähnliche Beobachtung Saxer's bei Syringomyelie und erwähnt anatomisch untersuchte Fälle von Heilung von Rückenmarkscompression (Charcot-Michaud und Kröger). Borst

konnte auf Grund experimenteller Untersuchungen auch für das Gehirn den Nachweis erbringen, dass eine Regeneration der Nervenfasern nach Durchreissung erfolgen kann, indem von den centralen Stümpfen ein Längenwachsthum ausgeht.

Nach dieser kurzen Abschweifung über Regenerationsvorgänge im Centralnervensystem bedarf es noch des Nachweises, dass die Heterotopie in unserem Falle auch durch das erwähnte Trauma entstanden ist, und nicht etwa als arteficielles Product angesehen werden muss.

Die meisten Heterotopien innerhalb des Rückenmarks, das heisst eine Verlagerung der grauen und weissen Substanz an eine Stelle, wohin sie der Regel nach nicht gehören, sind — soweit es sich nicht um Artefacte handelt — congenitaler Natur, abnorme Versprengungen während der Fötalperiode entstanden. Im Rückenmark ist zuerst von A. Pick 1878 eine Heterotopie der grauen Substanz beschrieben worden. Seitdem ist eine ganze Reihe von Arbeiten über diese Rückenmarksaffection veröffentlicht worden, ich erwähne nur die Beobachtungen von Henle, Sherrington, Rauber, Onodi, Hoche, Siemerling. Meistens war die graue Substanz mit oder ohne Ganglienzellen verlagert worden, jedoch auch grössere Configurationsanomalien, bis zu den hochgradigsten Verzerrungen und Auseinanderreissungen, konnten festgestellt werden. Von der Mehrzahl der Autoren wurde das häufig gleichzeitige Vorkommen von Erkrankungen in derartig missbildeten Rückenmarken hervorgehoben, als ob die Anomalie gleichsam die Prädisposition zu Erkrankungen gegeben hätte.

Durch die im Jahre 1892 erschienene Arbeit von van Gieson wurde jedoch der Stab über die Mehrzahl der als Heterotopien beschriebenen Fälle gebrochen, indem dieser Forscher den sicheren Nachweis erbrachte, dass auf künstlichem Wege, durch Zerrung, Quetschung etc. ganz genau dieselben Bilder, dieselben Verlagerungen der grauen und weissen Substanz von ihm hervorgebracht werden konnten. Auch die sogenannten Doppelmisbildungen konnte van Gieson auf diese Weise herstellen. Damit war zur Genüge erwiesen, dass postmortal, speciell in einem vorher schon durch eine Erkrankung mehr oder weniger veränderten resp. erweichten Gewebe leicht durch unvorsichtige Behandlung arteficielle Producte entstehen können. Collins und Rosin konnten dann

auch bald nach der Publication van Gieson's über derartige Heterotopien vortäuschende Kunstproducte im Rückenmark berichten.

Demnach fragt es sich, ob die in unserm Fall im unteren Theil des Halsmarks nachweisbare traumatische Heterotopie nicht auch im Sinne van Gieson's als Artefact gedeutet werden muss, ob nicht auch bei der Herausnahme des Rückenmarks, oder schon vorher bei der Eröffnung des Wirbelkanals Schädigungen des Marks eingetreten sind, welche die Abreissung der Hinterhörner als Kunstproducte erscheinen lassen. Was zuerst den letzten Einwand betrifft, dass durch die Entfernung der hinteren Bögen eine Zerrung hervorgerufen sein könnte, so ist schon aus den topographischen Verhältnissen die Unmöglichkeit eines derartigen Causalconnexes erwiesen. Eine Verwachsung der Dura mit der Umgebung bestand an keiner Stelle. Auch bei der Herausnahme des Marks aus dem Wirbelkanal nach Durchtrennung der Nervenwurzeln mit dem Messer wurde so vorsichtig verfahren, wie es bei derartigen vermutheten Markverletzungen immer nur geschehen kann. Diese beiden Einwände müssen daher als unbegründet angesehen werden. Aber auch der pathologisch-anatomische Befund bei der genaueren Untersuchung der Serienschritte erweist völlig einwandfrei, dass von einer postmortalen Zerrung, einer arteficiellen Heterotopie in unserem Falle absolut nicht die Rede sein kann. Denn einmal ist die Verlagerung an den verschiedenen Schnitten ganz correspondirend, das heisst, stets zeigt sich das rechte Hinterhorn bedeutend stärker gezerrt, als das linke, sowohl an der Hauptstelle der Läsion im Bereich des 5. Halssegments, wo eine totale Abreissung nachweisbar ist, als auch oberhalb und unterhalb bis ins Brustmark hinein, wo noch eine deutliche Einziehung im Halstheil des Hinterhorns rechterseits besteht. Eine solche gleichmässige Anomalie, die sich über einen grösseren Abschnitt des Marks erstreckt, kann als Artefact bei der Herausnahme des Rückenmarks nicht entstanden sein. Sonst müsste man auch annehmen, dass in der rechten Hälfte des Marks stärkere Veränderungen, grössere Erweichungsbezirke vorhanden gewesen wären, als links, sodass hier bei der Zerrung an den Hinterhörnern es leichter zu einer vollkommenen Trennung und Verlagerung kam. Aber hiervon ist überhaupt nicht die Rede. Von einem Erweichungsherd kann in keinem der zahlreichen Schnitte irgend etwas entdeckt werden, weder auf der rechten noch linken

Seite der Querschnitte des Rückenmarks. Eine ausgedehnte Nekrose besteht in keinem Abschnitt des Marks, vielmehr lässt sich beiderseits nur im Bereich der Diastase, in der Partie des Abrisses der Hinterhörner nur ein ganz feiner Streifen erkennen, der zwischen den von beiden Seiten (median und lateral) hier zusammengedrückten Massen der weissen Substanz liegt und hervorgerufen ist durch den im Zustand des Zerfalls befindlichen Rest der abgerissenen Nervenfasern der grauen Substanz. Durch die mikroskopische Untersuchung lässt sich mit aller Sicherheit entscheiden, dass die Heterotopie der grauen und weissen Substanz durch das Trauma bedingt wurde und intra vitam bestanden haben muss, dafür sprechen die degenerativen Prozesse der zerrissenen und gezerzten Nervensubstanz sowie die kleineren Hämorrhagien im Bereich dieser Läsion, die, wie das bereits oben eingehender ausgeführt wurde, intra vitam in Folge der starken Zerrung und Zerreiſung entstanden sind.

Für uns Chirurgen hat dieser Fall insofern Interesse, als er beweist, dass im Bereich der Halswirbelsäule auch ohne Veränderungen der Knochen und Bänder Markläsionen nach einem heftigen Trauma vorkommen können, die nicht durch eine Blutung (Hämatomyelie), sondern durch directe Zerrung an den austretenden Nervenwurzeln hervorgerufen sind, und in Folge der dabei auftretenden Verlagerung (Heterotopie) der grauen und weissen Substanz klinisch das Bild der Querschnittsläsion erzeugen und tödtlich verlaufen.

L i t e r a t u r.

- Bickeles, Zur pathologischen Anatomie der Hirn- und Rückenmarkerschütterung. Arbeiten aus dem Obersteiner'schen Institut. 1895.
- Borst, Neue Experimente zur Frage nach der Regenerationsfähigkeit des Gehirns. Ziegler's Beiträge zur pathol. Anatomie und zur allgemeinen Pathologie. Bd. 36. 1904.
- Bourneville, cit. nach Wagner-Stolper.
- Bruns, Ludwig, Ueber einen Fall totaler traumatischer Zerstörung des Rückenmarks an der Grenze zwischen Hals- und Dorsalmark. Arch. f. Psych. Bd. 25. S. 759.
- Charcot, cit. nach Lax und Müller. Deutsche Zeitschr. f. Nervenheilkunde. Bd. 12, 1893. S. 333.
- Collins, Ueber ein Heterotopie vortäuschendes Kunstproduct des Rückenmarks. Neurol. Centralbl. 1893. No. 22.

- Cruveilhier, Pathol. Anatomie. Lieferung 3. Krankheiten des Rückenmarks.
- Erb, Zur Lehre von den Unfallserkrankungen des Rückenmarks. Ueber Poliomyelitis ant. chron. nach Trauma. Deutsche Zeitschr. f. Nervenheilkunde. Bd. 2. 1897. S. 122.
- Fickler, Studien zur Pathologie und pathol. Anatomie der Rückenmarkscompression bei Wirbelcaries. Inaug.-Diss. Erlangen. 1899/1900.
- van Gieson, A study of the artefacts etc. New York. med. Journ. 1892.
- Hartmann, Fritz, Klinische und pathol.-anatomische Untersuchungen über die uncomplicirten, traumatischen Rückenmarkserkrankungen. Jahrbücher f. Psych. Bd. 19. 1900. S. 380.
- Hayem, cit. nach Lax und Müller.
- Henle, Handbuch der Nervenlehre des Menschen. 1879. S. 71.
- Henle, A., Hämatomyelie, combinirt mit traum. Spondylitis. Mittheilungen aus den Grenzgebieten der Medicin u. Chirurgie. Bd. 1. S. 405. 1896.
- Hoche, Beiträge zur Kenntniss des Verhaltens der menschlichen Rückenmarkswurzeln. Heidelberg. 1891.
- Kadyi, Ueber die Blutgefäße des menschlichen Rückenmarks. Lemberg. 1889.
- Kahler und Pick, Beiträge zur Pathologie und pathologischen Anatomie des Centralnervensystems. Arch. f. Psych. Bd. 10. 1880.
- Kirchgässer, Experimentelle Untersuchungen über Rückenmarkerschütterung. Deutsche Zeitschr. f. Nervenheilkunde. Bd. 11. H. 5 u. 6.
- Kocher, Die Verletzungen der Wirbelsäule, zugleich ein Beitrag zur Physiologie des menschlichen Rückenmarks. Mittheilungen aus den Grenzgeb. der Medicin und Chirurgie. I. S. 416.
- Koster, cit. nach Lax und Müller.
- Lax und Müller, Ein Beitrag zur Pathologie und pathol. Anatomie der traumatischen Rückenmarkserkrankungen (sog. Hämatomyelie, secundäre Höhlenbildung). Deutsche Zeitschr. f. Nervenheilkunde. Bd. 12. 1898. S. 333.
- Leyden, Ein Fall von Hämatomyelie. Zeitschr. f. klin. Medicin. Bd. 13. 1888.
- Minor, Beitrag zur Lehre über Hämatomyelie und Syringomyelie. X. internat. Congress in Berlin. 1890. — Centrale Hämatomyelie. Westphal's Arch. 1893. Bd. 24. — Klinische Beobachtungen über centrale Hämatomyelie. Westphal's Arch. 1896. Bd. 28.
- Monod, cit. nach Wagner-Stolper.
- Onodi, Ueber die Ganglienzellengruppe der hinteren und vorderen Nervenwurzeln. Centralbl. f. d. med. Wissenschaft. 1885.
- Parkin, Seven cases of intraspinal haemorrhage (haematomyelia). Guy's Hospital Reports. 1891.
- Pfeiffer, Zusammenfassendes Referat über Rückenmarksblutungen und centrale Hämatomyelie. Centralbl. f. allgem. Pathologie und pathologische Anatomie. Bd. VII. 1896.

- Pick, Heterotopie grauer Substanz im menschlichen Rückenmark. Arch. für Psych. Bd. VIII. 1878. — Neue Fälle von Heterotopie grauer Substanz im menschlichen Rückenmark. Prager med. Wochenschr. 1881. No. 10 und 11.
- Rauber, Morphol. Jahrbücher. III. S. 603. Cit. nach Hoche.
- Rosin, Ueber wahre Heterotopie im Rückenmark. Virch. Arch. Bd. 143. S. 639. 1896.
- Schlesinger, Ueber Hämatomyelie beim Hunde. Arbeiten aus dem Obersteiner'schen Institut. 1894.
- Schmaus, Beiträge zur pathol. Anatomie der Rückenmarkerschütterung. Virch. Arch. Bd. 122. S. 326. — Zur Casuistik und pathol. Anatomie der Rückenmarkerschütterung. Langenbeck's Arch. f. klin. Chirurgie. Bd. 42. H. 1. S. 112.
- Schultze, Syringomyelie und Hämatomyelie bei Dystokie. Neurol. Centralbl. 1895. — Ueber Befunde von Hämatomyelie und Oblongatablutungen mit Spaltbildungen bei Dystokien. Deutsche Zeitschr. f. Nervenheilkunde. Bd. 8. 1895/96.
- Sherrington, Proc. of the Royal Society. 30. Jan. 1890. Cit. nach Hoche.
- Siemerling, Anatomische Untersuchungen über die menschl. Rückenmarkswurzeln. Monographie. Berlin. 1887.
- Stolper, Wirbelsäulenverletzungen. Encyklopädie der gesammten Chirurgie. Bd. 2. 1903.
- Stroebe, Experimentelle Untersuchungen über die degenerativen und reparatorischen Vorgänge bei Heilung von Verletzungen des Rückenmarks. Ziegler's Beiträge. Bd. 15. S. 383.
- Thorburn, Cases of injury to the cervical region of the spinal cord. Brain. 1887. — A contribution to the surgery of the spinal cord. London. 1889.
- Wagner-Stolper, Die Verletzungen der Wirbelsäule und des Rückenmarks. Deutsche Chirurgie. Bd. 40. 1898.
- Westphal, A., Ueber einen Fall von traumatischer Myelitis. Arch. f. Psych. Bd. 28. H. 2. S. 554.
-

XV.

(Aus der böhmischen chirurgischen Klinik des Professor
Dr. O. Kukula in Prag.)

Ueber eine neue plastische Operation der Phimose.

Von

Dr. St. Toblášek,

I. Secundärarzt.

(Mit 7 Textfiguren.)

In der Behandlung der Phimose begegnen wir ausser der Dilatation verschiedenen Operationsmethoden, welche man in 3 Gruppen eintheilen kann: 1. die Incision, 2. die Excision, 3. die Circumcision.

Ein Rückblick auf dieselben zeigt uns, dass jede dieser Methoden, obwohl es sich nur um einen geringfügigen operativen Eingriff handelt, viele Modificationen und Aenderungen durchgemacht hat. Trotzdem waren aber die Resultate nicht immer befriedigend; manchmal zeigte erst eine spätere Untersuchung des Operirten, dass die an ihm vorgenommene Operation nicht von dauerndem Werthe war, indem eine bedeutende Deformität der Vorhaut oder ein Recidiv der Phimose eintrat, sodass eine neuerliche Operation nothwendig wurde.

Diese Mängel bewogen mich, der Verbesserung der Methode eine grössere Aufmerksamkeit zu widmen. Das Resultat meines Studiums ist eine neue Operationsmethode, deren Durchführung ich im Nachfolgenden beschreiben will.

Nach gründlicher Vorbereitung des Kranken und Reinigung des Präputialsackes durch schwache antiseptische Lösungen wird in tiefer Narkose zuerst die Vorhaut in der Richtung gegen die Penis-

wurzel möglichst stark gespannt. Hierauf theilt man die Peripherie des Gliedes etwas vor dem Sulcus retroglandularis, den man durchtastet, durch drei Punkte in drei gleiche Theile. Von diesen Punkten werden durch oberflächliche Schnitte drei, womöglich gleich grosse Lappen gebildet, welche mit ihrer Spitze gegen die verengte Vorhautöffnung gerichtet sind und von denen einer dorsal, die beiden anderen lateroventral liegen (Fig. I).

Die Schnitte, welche die Lappen entstehen lassen, durchdringen nur das äussere Vorhautblatt bis zu den in dem lockeren Gewebe zwischen den beiden Vorhautblättern liegenden Gefässen, so dass durch diese Schnitte Lappen von der Form gothischer Bögen oder zweier Seiten eines sphärischen Dreiecks entstehen, dessen Spitze fast bis zum Rande der verengten Vorhautmündung reicht und dessen Basis von einem Drittel des ganzen Gliedumfanges gebildet wird.

Um eine stärkere Blutung zu verhüten, empfiehlt es sich, die äusseren Lappen durch stumpfe Trennung der beiden Vorhautblätter mittelst zweier anatomischer Pincetten abzuräpariren; des Messers bediene man sich nur zur Durchtrennung der festen Gewebsstränge, welche beide Vorhautblätter mit einander verbinden.

Nachdem in oben beschriebener Weise drei äussere Lappen gebildet wurden, schneidet man mit der Scheere aus dem inneren Vorhautblatte wiederum drei ähnliche, jedoch etwas niedrigere, gleich grosse Lappen heraus. Die Basen dieser letzteren Lappen sind ebenfalls gegen die Peniswurzel, die Spitzen gegen die äussere Harnröhrenmündung gerichtet; jedoch sind die Lappen des inneren Vorhautblattes gegen jene des äusseren Blattes derart verschoben, dass die Mittelpunkte ihrer Basen sich mit den Grenzpunkten je zweier Basen der äusseren Lappen decken. Auf diese Weise entsteht ein Ventrallappen mit dem Frenulum in der Mitte und zwei Laterodorsallappen.

Diese aus dem inneren Blatte gebildeten Lappen sind gegen die aus dem äusseren Blatte gebildeten Lappen um 60° verschoben (Fig. IV).

Von der Vorhaut entfällt nur ein kleiner Theil, welcher entfaltet und gespannt die Form eines regelmässigen, strahligen Sternes hat, der aus zwei Dreiecken besteht, deren Seiten den Rändern der aus den beiden Vorhautblättern gebildeten Lappen entsprechen (Fig. III).

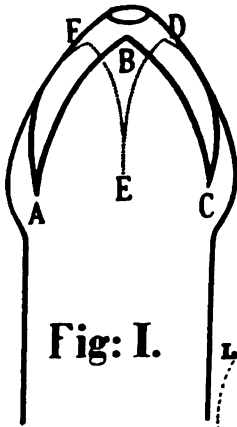

Fig: I.

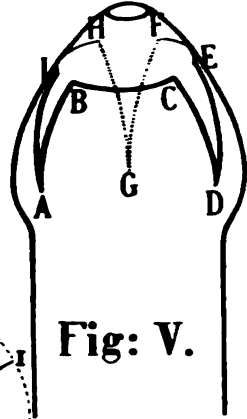

Fig: V.

Fig: III.

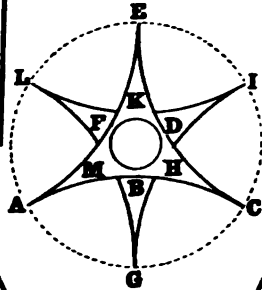

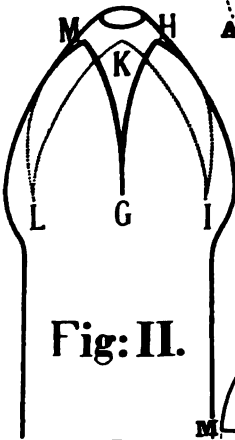

Fig: II.

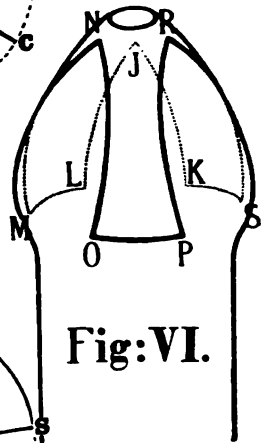

Fig: VI.

Fig. VII.



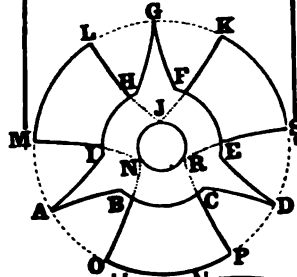

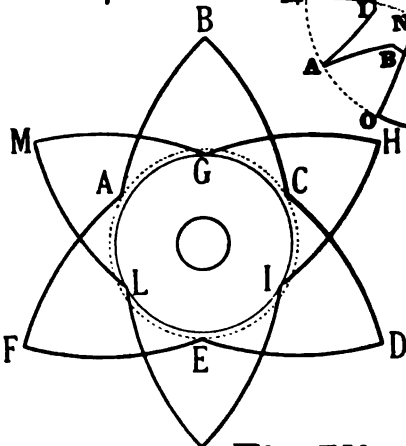

K Fig: IV.



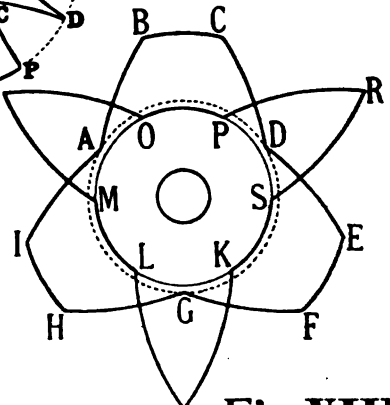

J Fig: VIII.

Eine Blutung findet bei dieser Operation überhaupt nicht statt oder sie ist sehr gering; denn bei dem Abpräpariren des Dorsallappens des äusseren Präputialblattes vermeidet man den Hauptstamm der Vena dorsalis penis und beim Abpräpariren des Ventralappens des inneren Vorhautblattes wird die Arteria frenularis nicht verletzt. Die Blutung aus den eventuell bei der Präparation in der Continuität durchtrennten Gefässen, die sich in dem lockeren Gewebe zwischen beiden Vorhautblättern befinden, lässt sich durch eine kurzdauernde Compression leicht stillen, so dass man keine Ligaturen anlegen muss.

Nach dem Ausschneiden der drei äusseren und der drei inneren Lappen (im ganzen also 6 Lappen) folgt die Naht und zwar derart, dass die Spitzen der inneren Lappen (H, M, K) an die Berührungspunkte der Basen der äusseren Lappen (A, C, E) und umgekehrt die Spitzen der äusseren Lappen (B, D, F) an jene Stellen, wo sich die Basen der inneren Lappen berühren (I, G, L), angenäht werden. Der Punkt B wird durch eine Naht mit dem Punkte G verbunden und analog H mit C, D mit I, K mit E u. s. w. Nach dem Anlegen der 6 Hauptnähte werden noch einige Zwischennähte — in der Regel genügen deren 18 — angelegt. Als Nahtmaterial benutzte ich in allen Fällen feine Seide; bei Kindern kann man auch feines Catgut mit Vortheil anwenden.

Die Operationswunde wurde stets in folgender Weise gedeckt: durch einen leichten Zug an den Nähten, welche nicht abgeschnitten werden, wird die neugebildete Vorhaut in der Richtung gegen die Peniswurzel umgestülpt. Hierauf wird die Operationswunde gründlich abgetupft und mit einem schmalen Streifen steriler Gaze (3 proc. Isoformmull) bedeckt. Der Gazestreifen wird einerseits durch zwei ca. $\frac{1}{2}$ cm breite Streifchen aus Beiersdorf'schem Leukoplast, welche über die Eichel und das Glied parallel mit der Harnröhre verlaufen, andererseits durch ein Streifchen, das sich spiralförmig um das ganze Glied bis zur Wurzel windet und einen leichten Druck ausübt, befestigt. Dieses spiralförmig verlaufende Heftpflasterstreifen ist zur Verhütung eines Vorhautödems, das die Heilungsdauer verlängern würde, unentbehrlich. Auch durch die Fixation des Gliedes an den Mons Veneris mit Leukoplast oder T-Binde wird der Entstehung eines Vorhautödems vorgebeugt.

Die Heilung erfolgt, wenn die Adaptation correct war, im

Laufe einer Woche. Einige Kranke vertrugen diesen operativen Eingriff so gut, dass sie gleich nach dem Erwachen aus der Narkose der ambulatorischen Behandlung zugewiesen werden konnten.

Die Vortheile dieser Operation sind folgende:

1. Es wird fast das ganze Hautmaterial zur Bildung einer neuen Vorhaut verwendet, infolgedessen das neue Präputium entweder die ganze Eichel oder wenigstens zwei Drittel derselben bedeckt.

2. Durch die symmetrische, fast geometrisch exacte Bildung der Lappen und deren Zusammennähen bleibt das normale Aussehen des Gliedes erhalten.

3. Eine Verletzung der Vena dorsalis penis und der Arteria frenularis ist nicht leicht möglich wie bei anderen Methoden.

4. Ein Recidiv der Phimose ist bei Anwendung dieser Methode ausgeschlossen, weil die entstandene wellenförmige Narbe die Schrumpfung verhindert.

5. Das Frenulum wird durch diese plastische Operation erhalten, kann aber nöthigenfalls durch einfaches Durchschneiden entfernt werden, ohne dass der Effect der Operation geändert wird.

Das Resultat unserer Operationen war in allen Fällen sehr günstig.

Bei den Fällen, welche wir zu controlliren Gelegenheit hatten, war die Vorhaut genügend lang und gut beweglich. Die Operationsnarben waren, wenn sie auch in einigen Fällen etwas rigid waren, nach dem Abklingen der hinzugetretenen Entzündung ganz weich geworden, so dass die Vorhaut einen ganz normalen Eindruck machte.

Aus den obigen Ausführungen ergibt sich, dass diese plastische Circumcision besonders für folgende Fälle geeignet ist:

a) für jene Fälle, bei denen die Vorhaut in ihrem ganzen Bereiche gegen die Eichel frei beweglich ist und die beiden Vorhautblätter gleich dick sind;

b) bei Erwachsenen und

c) für nicht complicirte Fälle. (Ulcerata, Balanoposthitis u. s. w.).

Bei der hypertrophischen Phimose (nach Vidal), bei der das innere Blatt gewöhnlich derart entzündlich verändert ist, dass dasselbe oft mehrmals stärker ist als das äussere Blatt, kann man die plastische Circumcision ebenfalls anwenden, nur mit dem Unterschiede, dass die äusseren Lappen die Form eines Trapezes

(Fig. V), die inneren Lappen die Form eines schmalen Dreiecks erhalten; der übrige hypertrophische Theil des inneren Vorhautblattes wird ganz entfernt (Fig. VI).

Bei der auf diese Art modificirten Operation wird zur Bildung einer neuen Vorhaut hauptsächlich das äussere Blatt verwendet, wie bei der Operation nach Lespinesse; doch hat meine Operation vor dieser den Vortheil, dass durch die inneren dreieckigen Lappen analog wie bei der Operation nach Roser die durch Schrumpfung der Narbe nicht selten vorkommende Strangulation der Eichel verhütet wird.

Es dürfte kaum nöthig sein, zu erwähnen, dass die Präparation bei dieser Modifikation in ähnlicher Weise stattfinden muss, wie bei der typischen plastischen Circumcision. Die dreieckigen Lappen müssen aber mit Rücksicht auf die Retractilität der Haut etwas höher sein als die Trapeze.

Die Bildung der trapez- und dreieckförmigen Lappen zeigt deutlich Fig. V und VI. Auf Fig. VIII ist das Anlegen der Nähte veranschaulicht; Punkt B wird mit dem Punkte O verbunden, C mit P, R mit D, E mit S, I mit K, G mit I u. s. w. Aus der Vorhaut entfällt ein Theil, der in Fig. VII schematisch dargestellt ist.

Auch bei dieser Modification der plastischen Circumcision ist der kosmetische Effect ziemlich gut, selbstverständlich aber nicht so günstig wie bei der typischen plastischen Circumcision, weil die neue Vorhaut hauptsächlich durch eine Duplicatur des äusseren Präputialblattes gebildet wird.

Zum Schlusse fühle ich mich verpflichtet, meinem hochverehrten Chef, dem Herrn Professor Kukula, für das meiner Arbeit entgegengebrachte Interesse wie für die mir wohlwollend ertheilten, werthvollen Rathschläge meinen wärmsten Dank auszusprechen.

XVI.

(Aus der Grazer chirurgischen Klinik. — Vorstand: Prof. v. Hacker.)

Die Pharyngotomia suprahyoidea transversa als Voroperation zur Entfernung von Nasenrachentumoren nebst Mittheilung von zwei Fällen temporärer Resection beider Oberkiefer nach Kocher.¹⁾

Von

Dr. Max Hofmann,

Privatdocent und Assistent der Klinik.

(Mit 3 Textfiguren.)

Es giebt kaum Neubildungen, zu deren operativer Entfernung so viele verschiedenartige Wege eingeschlagen worden sind, als für die von der Schädelbasis, speciell vom Dache des Pharynx ausgehenden Tumoren. Das Bestreben radical zu operiren, also den Sitz dieser meist breitbasig aufsitzenden Tumoren dem Auge ausreichend zugänglich zu machen, hat zu einer Reihe theils mehr, theils weniger eingreifender Voroperationen geführt, die man in nasale, faciale und buccale zu unterscheiden pflegt und die erst vor kurzer Zeit durch Custodis²⁾ eine zusammenfassende Darstellung erfahren haben.

Da Tumoren des Nasenrachenraumes relativ selten zur Beobachtung, beziehungsweise Operation gelangen, sind die Erfahrungen einzelner über verschiedene Operationsverfahren nur ge-

¹⁾ Abgekürzt vorgetragen am 4. Sitzungstage des XXXVI. Congresses der Deutschen Gesellschaft für Chirurgie, 6. April 1907.

²⁾ Custodis, Ueber die operative Behandlung der Nasenrachentumoren. Bruns' Beiträge z. klin. Chir. Bd. 47. 1905. S. 37.

ringe; meist sind von einem Autor nur wenige Fälle nach einer bestimmten Methode oder ihren Modificationen operirt worden. Erst in jüngster Zeit erschien eine Arbeit der v. Bergmann'schen Klinik ¹⁾, welche über eine grössere Reihe (18 Fälle) in den letzten 10 Jahren zur Beobachtung gekommener Tumoren des Nasenrachenraumes und die mit verschiedenen Operationsverfahren gemachten Erfahrungen berichtet. Nur jene Methoden werden, insbesondere bei malignen Tumoren, eine Berechtigung besitzen, welche das Operationsfeld in ausgiebigster Weise freilegen und so unter Controlle des Auges eine radicale Entfernung gestatten. Geht doch eben aus der Zusammenstellung von Pinkus (l. c.) hervor, dass jene Fälle geheilt geblieben sind, bei denen ein sehr grosser Eingriff gemacht worden ist, obwohl grade dies meist vorgeschrittene Fälle waren. [(v. Bergmann².)]

Die rein nasalen Operationsverfahren können für die Tumoren des Cavum pharyngonasale kaum in Betracht gezogen werden, da sie den Sitz dieser Tumoren nicht in genügender Weise blosslegen, während sie sich für die vom Dache der Nasenhöhle ausgehenden Tumoren wohl eignen können. Diese sollen hier ebenso wenig berücksichtigt werden, wie die von der Fossa sphenomaxillaris oder dem Periost der äusseren Lamelle des Processus pterygoideus ihren Ausgang nehmenden, von v. Langenbeck als „retromaxilläre“ bezeichneten Tumoren, die von den epipharyngealen, hier allein in Betracht zu ziehenden scharf getrennt werden müssen.

Von den facialem Operationsmethoden kommt wohl, was Uebersicht betrifft, in erster Linie die temporäre Resection des Oberkiefers nach v. Langenbeck in Frage, die v. Bergmann (l. c. S. 970), der achtmal danach operirte, als die wichtigste Operation zum Erreichen der Geschwülste sowohl des Epipharynx, als auch der hinter dem Oberkiefer gelegenen ansieht. Sie dürfte jene Methode sein, die bis heute am häufigsten bei diesen Tumoren ausgeführt wurde. Der Zugang zu den der Nasenhöhle zukommenden Antheilen der Schädelbasis ist bei ihr ein besserer, als zum Epipharynx, sie ist daher vor allem dann sehr leistungsfähig, wenn es

¹⁾ W. Pinkus, Beitrag zur Klinik und Chirurgie des Nasenrachenraumes. Arch. f. klin. Chir. Bd. 82. 1907. S. 110.

²⁾ Handbuch der practischen Chirurgie. 1907. 3. Auflage. Bd. I. S. 966.

sich um Pharynxtumoren handelt, die nach vorne in die Nasenhöhle und ihre Nebenhöhlen oder umgekehrt ihren Weg genommen haben. Dass aber auch die temporäre Resection des Oberkiefers nicht ausnahmslos genügend freien Zugang zum Operationsfeld schafft, beweist wohl am besten der Umstand, dass sie im gegebenen Falle mit der temporären Resection der Nase nach v. Bruns combinirt werden musste (Czerny-Jordan).

Den vollständigsten Einblick auf die Schädelbasis von vorne bis zum Pharynx giebt jedenfalls die bisher einmal ausgeführte (Pinkus, l. c. S. 160) temporäre Aufklappung beider Oberkiefer mit gleichzeitiger Aufklappung der ganzen Nase gegen die Stirne. „Der Blick in die oberen Nasengänge und den Epipharynx ist vollständig frei“ (v. Bergmann, l. c. S. 972). Dass der Kranke 8 Jahre nach diesem Eingriff, bei welchem nach vorausgeschickter Tracheotomie und beiderseitiger Carotisunterbindung ein kleinapfelgrosses, von der Schädelbasis ausgehendes Tumorecivid, das in die Nasen- und Oberkieferhöhle hineingewachsen war, entfernt wurde, noch gesund war, während nach vorhergegangener Aufklappung nur des rechten Oberkiefers ein Recivid aufgetreten war, spricht zu Gunsten dieses wohl mit Recht als „geradezu riesenhaft“ bezeichneten Eingriffes.

Zu den facialem Methoden kann auch die temporäre Unterkieferresection gerechnet werden, die zwar in erster Linie für retro- und mesopharyngeale Tumoren in Betracht kommt, aber auch bei einem von der Schädelbasis ausgehenden Sarkom des Nasenrachenraumes schon Anwendung fand, ohne dass allerdings in dem weit vorgeschrittenen Fall eine radicale Entfernung möglich war, weshalb auch ein Urtheil über den Werth dieser Methode für Nasenrachentumoren noch nicht vorliegt (Pinkus, l. c. S. 141).

Die Zahl der buccalen Operationsmethoden ist gleichfalls eine grosse. Ein Urtheil über jede einzelne auf Grund eigener Erfahrungen sich zu bilden, ist wohl kaum möglich. Leichenversuche haben mir die Ueberzeugung verschafft, dass von allen diesen Methoden für die Entfernung von Tumoren der Pars nasalis pharyngis die Kocher'sche temporäre Aufklappung beider Oberkiefer, was Uebersichtlichkeit des Operationsfeldes betrifft, in erster Linie in Betracht kommen muss und die Methoden von Gussenbauer, Chalot-Habs und Partsch, welch' letztere ihr

noch am nächsten kommt, nur in seltenen Fällen genügende Einsicht gewähren. Schloffer¹⁾ hat in einem Fall von Sarkom des Nasenrachenraumes die Methode von Partsch, welche die ganze harte Gaumenplatte sammt den Alveolarfortsätzen um eine hintere quere Achse fallthürartig nach abwärts klappt mit Aufklappung der Nase und medianer Spaltung der Oberlippe combinirt, und war mit dem Erfolg in Bezug auf Einblick in den Nasenrachenraum sehr zufrieden. Alle buccalen Methoden geben in die Nasenhöhle und die ihr entsprechenden Antheile der Schädelbasis eine bessere Einsicht als in das Cavum pharyngonasale. Beim Kocher'schen Verfahren ist die Uebersichtlichkeit des Operationsfeldes eine ganz vorzügliche, bei vollständiger Spaltung des weichen Gaumens liegt auch die Pars nasalis pharyngis recht frei da. Unterstützt wird der freie Einblick, wenn durch das Hineinwachsen des Tumors aus dem Pharynx in die Nasenhöhle letztere erweitert und ihre Wandungen auseinandergedrängt werden, wie es insbesondere durch Fibrome des Nasenrachenraumes zu Stande kommt. Kocher²⁾ rath behufs Erweiterung des Einblicks, den Vomer nach der Seite zu drängen, die hinderlichen Muscheln zu excidiren, Hertle³⁾, den medianen Theil der vorderen Highmorshöhlenwandung zu entfernen. Beeinträchtigt wird die Uebersicht durch die starke Blutung. Der Nachtheil dieser Operationsmethode, die starke Blutung, mag wohl vor Allem Ursache sein, dass diese Methode bisher so wenig Nachahmer gefunden hat. Nach Custodis (l. c. S. 79) wurde diese Operation bis 1905 achtmal ausgeführt. Dazu kommen noch in letzter Zeit 1 Fall von Garré [(Stenger⁴⁾] und 2 Fälle aus der v. Bergmann'schen Klinik (Pinkus l. c.).

Erst eine grössere Beobachtungsreihe kann feststellen, ob diese Methode, die auch kosmetisch und functionell ein vorzügliches Resultat giebt, mit der v. Langenbeck'schen temporären Aufklappung des Oberkiefers stets erfolgreich wird concurriren können. In diesem Sinne seien auch zwei weitere, an der Grazer chirurg-

¹⁾ H. Schloffer, Zur temporären Gaumenresection bei Operationen von Nasenrachengeschwülsten. Prager medic. Wochenschr. 1906. No. 8. S. 99.

²⁾ Th. Kocher, Chirurgische Operationslehre. 1902. 4. Aufl. S. 133.

³⁾ J. Hertle, Ueber einen Fall von temporärer Aufklappung beider Oberkiefer nach Kocher zum Zwecke der Entfernung eines grossen Nasenrachenfibromes. Arch. f. klin. Chir. 1904. Bd. 73. S. 75.

⁴⁾ Stenger, Zur Kenntniss der Frühsymptome maligner Tumoren des Nasenrachenraumes. Deutsche med. Wochenschr. 1905. No. 73. S. 503.

gischen Klinik operirte Fälle temporärer Oberkieferresection nach Kocher mitgetheilt:

1. Wilhelm T., 32 J., war bis auf eine vor 3 Jahren überstandene Pleuritis stets gesund. Seine jetzige Erkrankung begann vor nicht ganz einem Jahre mit Schnupfen, Kopfschmerzen und einem unangenehmen Gefühl im Pharynx. Letzteres veranlasste ihn zu öfterem Räuspern, wobei er stets etwas blutigen Schleim herausbeförderte. Diese Blutungen wurden häufiger und stärker. Die Kopfschmerzen, namentlich links, wurden immer intensiver, auch die linke Gesichtshälfte, besonders im Infraorbitalisgebiete, wurde schmerzhaft. In den letzten 3 Monaten ist Pat. um 6 kg abgemagert.

Befund: Mittelgross, gut genährt, Körpergewicht 90 kg, Herz- und Lungenbefund normal. Sprache etwas nasal, chronische Pharyngitis. Das Gaumensegel erscheint links leicht vorgewölbt. An der hinteren Rachenwand klebt blutig gestreifter Schleim. Die linke Nase ist für den Luftstrom etwas schlechter durchgängig als die rechte.

Rhinoscopia anterior ergibt auffallend enge Nasengänge, der Einblick in den Nasenrachenraum ist dadurch behindert. Bei der Rhinoscopia posterior sieht man am Nasenrachendach einen dunkelroth gefärbten, höckerigen, hauptsächlich links flächenhaft aufsitzenden Tumor. Bei der digitalen Untersuchung fühlt sich derselbe grobhöckerig, derb an und blutet leicht. Er reicht an der hinteren Rachenwand bis zur Höhe des Gaumens herab, und wird beim Abheben des Velums mit einem Haken in seinen unteren Antheilen sichtbar. Am Rachendach reicht er bis zu den Choanen, die er in ihrem oberen Antheil deckt. Die Hauptmasse des Tumors sitzt links, nach rechts reicht er nur wenig über die Mittellinie.

Die mikroskopische Untersuchung einer mit dem Beckmann'schen Instrumente vorgenommenen Probeexcision ergibt die Diagnose: alveoläres Sarcom (Hofrath Eppinger).

Am 7. 4. 1907 wird in Chloroformnarkose nach vorheriger Injection von 0,0015 g Morphinum die Kocher'sche temporäre Resection beider Oberkiefer ausgeführt (Dr. Streissler). Lagerung des Pat. nach Payr. Unterbindung der Arteria carot. ext. sinistra, wobei eine verdächtige Lymphdrüse mitentfernt wird. Die Operation wird sodann ganz in der von Lanz¹⁾ beschriebenen Weise vorgenommen, der weiche Gaumen vollständig durchtrennt. Schon bei der Durchmeisselung der beiden Oberkieferkörper, insbesondere nach dem Auseinanderziehen beider Oberkieferhälften mit Langenbeck'schen Knochenhaken war die Blutung eine sehr starke und musste durch langdauernde, sorgfältige Tamponade gestillt werden. Sowie die Blutung hinreichend gestillt war, hatte man genügend Einsicht in den Nasenrachenraum und überblickte den Tumor, der eine flache, höckerige, nicht soharf abgegrenzte, in der Mitte exulcerirte und graugelb belegte Geschwulst darstellt. Links umgreift der Tumor den Tubenwulst, während er rechts sich circa 1 cm

¹⁾ O. Lanz, Osteoplastische Resection beider Oberkiefer nach Kocher. Deutsche Zeitschr. f. Chir. 1893. Bd. 35. S. 423.

von demselben fernhält. Die der Entfernung des Tumors hinderlichen hinteren Theile der unteren Muscheln und des Septums werden entfernt. Sodann wird der Tumor mit dem Periostmesser im Gesunden umschnitten, und mit gekrümmten Raspatorien vom Os basilare abgehoben, so dass dieses mit dem Tuberculum pharyngeum frei zu Tage liegt. Ein Zapfen, den der Tumor in die Nische hinter dem Pterygoid längs der linken Tube hinein entsendet, wird mit der Scheere entfernt, nachdem der hintere Theil des Pterygoids vorerst mit der Luer'schen Hohlmeisselzange entfernt wurde, wobei sich eine stärkere Blutung aus der Arteria palatina descendens ergab. Bei diesem letzten Act der Operation tritt eine starke Blutung aus der Gegend des Foramen lacerum anterius ein, die durch langwierige Tamponade mit in Adrenalin getränkter Gaze und dem Kugelbrenner gestillt wird. Sodann wird der ganze Geschwulstboden mit dem Kugelbrenner verschorft. Nach definitiver Tamponade erfolgt die Rücklagerung beider Oberkiefer, die durch eine Silberdrahtnaht durch den Alveolarfortsatz aneinander fixirt werden. Naht des harten und weichen Gaumens. Die zweite Hälfte der Operation, die im Ganzen wegen langwieriger Tamponade fast 3 Stunden in Anspruch nahm, wird fast ohne Narkose ausgeführt. P. ist nach der Operation stark anämisch, der Puls sehr frequent und leicht unterdrückbar, weshalb er Kochsalzinfusionen und Excitantien erhält. Die Heilung erfolgte glatt bis auf einen Defect im hinteren Antheil des harten Gaumens. Dieser wird vorläufig bestehen gelassen, da man durch denselben das Rachenloch erblickt und so ein Recidiv rasch erkannt werden könnte. Schon 8 Wochen nach der Operation wurde eine kleine tumorverdächtige Stelle sichtbar und mit dem Paquelin verschorft. Mehrere Monate später starb der Kranke an einem ausgebreiteten Recidiv an der Schädelbasis.

2. Johann B., 25 J. alt. Im Decbr. 1900 war der Patient von Nicoladoni wegen eines kindsfaustgrossen Nasenrachenfibroms mit temporärer Resection des Oberkiefers nach v. Langenbeck operirt worden. Wegen des bis zum Larynx herunter reichenden Tumors wurde nach Eintritt der Narkose die Athmung schlecht; deshalb wurde der Patient tracheotomirt und eine Trendelenburg'sche Tamponcanüle eingeführt. Schon früher hatte der Tumor häufig durch Druck auf die Epiglottis Erstickungsanfälle ausgelöst. Ausserdem litt der Kranke damals schon seit 2 Jahren an heftigen Kopfschmerzen und war durch häufige Blutungen aus dem Tumor stark heruntergekommen. Nach Aufklappung des Oberkiefers wurde der Tumor mit der Scheere abgetragen und mehrere kleine polypöse Tumoren, die dahinter sasssen, mit entfernt.

Schon $1\frac{1}{2}$ Jahre später war ein Recidiv zu constatiren, beide Nasengänge waren verstopft, es traten wiederholte und heftige Blutungen aus der Nase ein, und durch das linke Nasenloch wurde der Tumor direct sichtbar. Das Gaumensegel wurde durch den Tumor links stark vorgedrängt.

7. 8. 1902. Temporäre Aufklappung beider Oberkiefer nach Kocher (Dr. Hertle). Nach unterer Tracheotomie und Einführung einer Trendelenburg'schen Tamponcanüle wird die Voroperation in typischer Weise in Chloroformnarkose und in sitzender Stellung des Patienten ausgeführt.

Ein Theil des weichen Gaumens und die Uvula bleiben ungespalten. Der Tumor füllt das Cavum pharyngonasale, sowie zum Theil die linke Nasen- und Highmorshöhle aus. Er wird von der Schädelbasis unter starker Blutung mit der Hohlscheere abgetragen. Die Blutung wird durch Tamponade gestillt, der Mutterboden des Tumors mit dem Kugelbrenner verschorft. Reposition beider Oberkiefer und Naht des Alveolarfortsatzes mit Silberdraht.

Der Wundverlauf war ein ungestörter, nur entstand an der Stelle eines kleinen, bei Durchmeisselung in der Mittellinie des harten Gaumens abgesprengten kleinen Knochenstückes eine Communication zwischen Mund- und Nasenhöhle. Zum Verschluss dieses Defectes im Gaumen wurde 3 Wochen später die typische Uranoplasie nach v. Langenbeck mit Erfolg ausgeführt. Keine functionellen Störungen beim Sprechen oder Kauen. Auch das kosmetische Resultat war ein gutes (Hertle l. c.).

Drei Jahre später sucht Patient abermals Spitalshilfe auf. Wegen vollständiger Verlegung seiner Nasenwege kann er nur durch den Mund athmen. Er blutet häufig aus der Nase. Das Gaumensegel wird durch einen Tumor nach abwärts zu vorgewölbt. Durch Rhinoscopia posterior erkennt man deutlich einen rundlich ovalen Tumor mit glatter Oberfläche, der bei Palpation sich äusserst hart anfühlt und den Nasenrachenraum vollständig ausfüllt. Bei vorderer Rhinoskopie sieht man ebenfalls den Tumor, und kann seinen Abgang vom Nasenrachenraum erkennen, da die Nasenhöhle durch Entfernung der Muscheln seit der letzten Operation ausserordentlich weit ist.

7. 8. 1905. Abermals temporäre Resection beider Oberkiefer nach Kocher (Dr. Hofmann). $\frac{1}{2}$ Stunde vor der Operation 0,01 Morphium subcutan, Chloroformnarkose, Lagerung nach Payr. Schnittführung in den alten Narben. Unmittelbar nach dem Auseinanderziehen beider Oberkiefer ist die Blutung ausserordentlich stark und deshalb von dem Tumor selbst nichts zu sehen. Es wird deshalb rasch und sorgfältig tamponirt. Patient, der schon vorher zeitweise recht oberflächlich geathmet, hört plötzlich ganz zu athmen auf, die Pupillen sind maximal eng; der Puls ruhig und kräftig. Die Tamponade der Nasenhöhle wird nun rasch beendet, und um ein Einfließen von Blut in die Luftwege während der gleichzeitig eingeleiteten künstlichen Athmung sicher zu hindern, wird sofort die Tracheotomie ausgeführt. Diese ist einfach, da von beiden früheren Tracheotomien her die Trachea gleich unter der Haut mit dieser innig verwachsen liegt, sodann wird die Trendelenburg'sche Tamponcanüle eingeführt. Nach ca. 10 Min. künstlicher Athmung athmet der Kranke wieder spontan, insbesondere auf Anruf. In ganz oberflächlicher Narkose wird nun die Operation zu Ende geführt. Nach Entfernung der Tamponade wird der etwa hühnereigrosse, breit der Schädelbasis aufsitzende Tumor umschnitten und mit Elevatorien abgehebelt. Die starke Blutung wird zunächst durch Tamponade, sodann durch Verschorfen der Geschwulstbasis mit dem Kugelbrenner gestillt. Nach definitiver, zu den Nasenlöchern herausgeleiteter Tamponade werden beide Oberkieferhälften aneinander geklappt und durch eine durch den Alveolarfortsatz gelegte Silberdrahtnaht aneinandergehalten. Der theilweise gespaltene weiche Gaumen wird durch

einige Nähte wieder vereinigt. Auch nach Beendigung der Operation hört der Kranke offenbar in Folge Morphinwirkung wiederholt zu athmen auf bei kräftigem Puls und engsten Pupillen, und muss durch Zurufe zur Athmung angehalten werden. Patient erhält 600 g Kochsalzlösung subcutan und reichlich Excitantien, insbesondere schwarzen Kaffee. Am folgenden Tage war Patient vollständig erholt. Der Wundverlauf war vollständig afebril, am 5. Tage wurde die Tamponade entfernt. Mit gutem kosmetischen — beide Oberkieferhälften sind kaum merklich gegeneinander verschoben — und gutem functionellen Resultat verlässt Patient nach 4 Wochen geheilt das Spital.

Die mikroskopische Untersuchung ergab, dass es sich um ein derbfaseriges, stellenweise cavernös gebautes Nasenrachenfibrom gehandelt.

Derzeit, $1\frac{1}{2}$ Jahre nach der Operation, ist Patient recidivfrei. Da er das 25. Lebensjahr bereits überschritten hat, kann man seine Heilung erfahrungsgemäss mit grosser Wahrscheinlichkeit als eine definitive ansehen.

Auch in diesen beiden Fällen hat sich die Kocher'sche temporäre Resection beider Oberkiefer, was Uebersichtlichkeit des Operationsfeldes betrifft, in Uebereinstimmung mit den Beobachtungen anderer Autoren vollständig bewährt. Ihre Schwierigkeit, sowie auch die aller übrigen grossen Voroperationen am Knochen liegt vor Allem in der Gefahr starker Blutung. Diese Blutung ist einerseits durch die Voroperation als solche bedingt; indem dabei grössere Arterien verletzt werden müssen (Art. alveol. sup., Art. palat. descendens), anderseits erfolgt sie aus den häufig, wenigstens stellenweise cavernös aufgebauten Tumoren, deren Verletzung schon durch die Voroperation nicht mit Sicherheit vermieden werden kann. Abgesehen davon, dass die Blutung die Uebersicht und damit die Abtragung des Tumors wenigstens zeitweise erschwert, kann sie unter Umständen durch ihre Grösse bedenklich werden und die Gefahr der Aspirationspneumonie in Folge von Einnissen von Blut in die Trachea während der Operation steigern.

Die Blutung und ihre Gefahren hat man auf mannigfache Weise zu bekämpfen gesucht. Hierher gehört vor Allem die Unterbindung der Art. carot. ext., wie sie schon lange für die temporäre und dauernde Resection des Oberkiefers nach v. Langenbeck empfohlen und geübt wird. Jedenfalls wird dadurch die Blutung oft recht bedeutend verringert. An der Grazer chirurgischen Klinik wird sie principiell bei allen Oberkieferresectionen vorgenommen, weil die damit gemachten Erfahrungen sehr günstige sind und die Aufsuchung der äusseren Carotiden am Halse gestattet, sich über das Vorhandensein von Drüsenmetastasen

maligner Oberkieferumoren, um die es sich bei der Resection ja meist handelt, zu überzeugen, die dann gleich mitextirpirt werden. Kocher (l. c. S. 128) spricht sich in seiner Operationslehre sehr entschieden für die präliminare Unterbindung der Art. carot. ext. bei Operationen in Nase, Mund und Rachen, speciell an den Kiefern aus und empfiehlt sie auch insbesondere für seine osteoplastische Resection beider Oberkiefer. In den bisher bekannt gewordenen 13 Fällen dieser Operation wurde die Ligatur zweimal beiderseitig [Depage¹), Enderlen²)], einmal nur linksseitig (Streissler), auf welcher Seite die Hauptmasse des zu entfernenden Tumors sass, und einmal provisorisch, ebenfalls links, um erst im Falle stärkerer Blutung zugezogen zu werden [Garrè-Stenger (l. c.)], ausgeführt. Trotzdem war selbst bei beiderseitiger Unterbindung in einem Falle [Depage (l. c.)] die Blutung ausserordentlich stark.

Für die Blutstillung kommt ferner die nach jedem Operationsact ausgeführte Tamponade der Wundflächen und Wundspalten mit Jodoformgaze, oder mit in Adrenalinlösung getauchter Gaze in Betracht. Sie ist gerade bei der Kocher'schen Operation von grosser Bedeutung, hat aber den Nachtheil, dass dadurch die Dauer der sonst rasch auszuführenden Operation, und damit auch die Dauer der Narkose unter Umständen recht bedeutend verlängert wird. So machte in dem ersten der beiden mitgetheilten Fälle die trotz Unterbindung der linken Art. carot. ext. ausserordentlich starke Blutung so langdauernde Tamponaden nothwendig, dass die ganze Operation fast 3 Stunden beanspruchte. Nur bei sorgfältigster Stillung der Blutung aber kann man namentlich bei malignen Tumoren vollständig unter Controlle des Auges operiren. Unterstützt wird die Blutstillung durch entsprechende Lagerung des Kranken, die auch die Gefahren der Blutaspiration vermindert. Kocher (l. c. S. 133, Lanz l. c.) hat in seinem ersten Falle „am hängenden Kopf“ nach Rose operirt, wiederräth aber

¹) Depage, Résection temporaire du maxillaire par le procédé de Kocher pour polypes nasopharyngiens. Communication faite à la société des sciences médicales de Bruxelles. 1897. — Sarcome de la base du crâne, trachéotomie préventive ligature provisoire de deux carotides externes; résection ostéoplastique de la mâchoire supérieure par le procédé de Kocher; guérison. Bulletin de l'académie royale de médecine Belgique. 1898.

²) Enderlen, Ein Beitrag zur temporären Aufklappung beider Oberkiefer nach Kocher. Deutsche Zeitschr. f. Chir. 1904. Bd. 74. S. 517.

diese Lagerung, da darnach die venöse Blutung zu stark sei. Er empfiehlt vielmehr, nur den Stamm und Hals des Patienten abhängig zu lagern, so dass die Trachea mit ihrem oberen Ende eine tiefere Lage einnimmt, den Kopf selbst dabei wieder höher zu lagern als den Hals. Enderlen (l. c.) operirte seinen Fall in dieser Lagerung, die das Einfließen von Blut in die Trachea vermeidet, und war damit sehr zufrieden.

Die beiden hier mitgetheilten Fälle wurden in der von Payr¹⁾ in seinem Fall angewandten Lagerung operirt, in welcher der Körper des Patienten eine gegen das Fussende abfallende Lage einnimmt, während der Kopf über den Rand des Tisches leicht überhängt. In dem von mir operirten Fall 2 eines Nasenrachenfibroms war die Blutung, obwohl dabei die Carotiden nicht unterbunden waren, eine leicht zu beherrschende, in dem ersten dagegen trotz Unterbindung einer Art. car. ext. eine ausserordentlich starke, sowohl durch die Voroperation bedingt als auch bei Abtragung des Tumors aufgetreten.

Hertle (l. c.) und Garrè (Stenger l. c.) operirten ihre Fälle in sitzender Stellung, ersterer nach vorausgeschickter Tracheotomie und Einführung einer Trendelenburg'schen Tamponcanüle, letzterer ohne Tracheotomie. Im ersteren Falle wird die Blutung als stark, aber zu stillen, im letzteren als nicht besonders stark angegeben.

Wie weit die Lagerungsfrage für die Verminderung der Blutung während der Operation in Betracht kommt, kann nach den vorliegenden Erfahrungen noch nicht entschieden werden. Die Lagerung kommt ja auch vor Allem nicht dafür, sondern für die Vermeidung des Einfließens von Blut in die Luftwege während der Operation in Frage. Durch entsprechende Lagerung kann die präliminare Tracheotomie und Einführung einer Tamponcanüle überflüssig gemacht werden, insbesondere aber durch Operiren in Halbnarkose nach Krönlein, wobei der Kranke selbst bei noch erhaltenem Larynxreflex das Einfließen von Blut in die Luftwege rechtzeitig hindert. So werden

¹⁾ E. Payr, Ueber neuere Methoden zur operativen Behandlung der Geschwülste des Nasenrachenraumes mit besonderer Berücksichtigung der Kocher'schen osteoplastischen Resection beider Oberkiefer. Arch. f. klin. Chir. 1904. Bd. 72. S. 284.

an der Grazer chirurgischen Klinik alle Oberkieferresectionen in sitzender Stellung und Halbnarkose ohne vorausgeschickte Tracheotomie ausgeführt, ohne dass bisher ein Grund gewesen wäre, davon abzugehen. v. Hacker sieht in der Tracheotomie entschieden eine erschwerende Complication derartiger Operationen, die er lieber vermeidet, da sie zur Pneumonie disponirt. Auch in den beiden mitgetheilten Fällen Kocher'scher Oberkieferresection war von präliminärer Tracheotomie abgesehen worden. Depage, Hertle, v. Bergmann (Pinkus) (l. c. l. c.) hingegen haben ihre Fälle vorher tracheotomirt und eine Tamponcanüle nach Trendelenburg oder Hahn eingeführt. v. Bergmann (l. c. S. 970) macht überhaupt von der Tracheotomie recht oft Gebrauch und kann die durch sie gesetzte Complication nicht hoch anschlagen.

In allen 13 bisher nach Kocher operirten Fällen temporärer Oberkieferresection haben sich schliesslich die zur Stillung der Blutung angewandten Mittel als ausreichend erwiesen, doch war sie gerade in einigen Fällen eine ganz ausserordentlich starke. Die Grösse der Blutung kann nicht als gleichgiltig angesehen werden umso mehr als man es gerade bei der Operation der Nasenrachentumoren nicht selten mit Kranken zu thun hat, die durch vorausgeganene häufigere Blutungen aus ihrem Tumor oft schon schwer geschädigt und in ihrer Widerstandskraft gegen grössere operative Eingriffe stark herabgesetzt sind. Kocher (l. c.) selbst bezeichnet seine Operation als eingreifend. Es wäre deshalb in vielen Fällen ein Operationsverfahren von Nutzen, welches den Nachtheil der grossen und schwierig zu beherrschenden Blutung nicht besitzt, ohne dass deshalb die Uebersichtlichkeit und der freie Zugang des Operationsfeldes leiden dürfte.

Es giebt nun einen bisher nicht beschrittenen Weg, um, wenigstens für bestimmte Fälle, die Schädelbasis, insbesondere den Nasenrachenraum, in ausreichender und fast unblutiger Weise freizulegen. Durch zahlreiche Leichenversuche kam ich zur Ueberzeugung, dass man durch einen queren Schnitt über dem Zungenbein, also durch die Pharyngotomia suprahyoidea transversa, in geeigneten Fällen den Nasenrachenraum in genügender Weise freilegen könne.

Die quere Pharyngotomie über dem Zungenbein stellt ein bisher

nur selten geübtes Operationsverfahren dar, und hat bisher durchaus verschiedenen Indicationen genügt.

Jeremitsch¹⁾ beobachtete 1894 bei einem 34jährigen Arbeiter einen Selbstmordschnitt quer über dem Zungenbein bis in den Pharynx hinein von 12 cm Länge. Er verschloss die Wunde durch zweireihige Naht, es trat Heilung p. pr. ein. Bei dieser Gelegenheit erkannte er die freie Einsicht, die dieser Schnitt in den Pharynx gewährt, empfahl ihn als Operationsverfahren für Tumoren in Cavo pharyngis und an der Zungenwurzel und machte verschiedene Vortheile derselben geltend.

Im Mai 1904 hat v. Hacker²⁾, nachdem er sich schon nach dem Erscheinen der Mittheilung von Jeremitsch durch Leichenversuche von der Richtigkeit seiner Angaben überzeugt hatte, bei einem 63jährigen, stark abgemagerten und herabgekommenen Mann durch Pharyngotomia suprahyoidea transversa ein vom Zungenrund ausgehendes Rundzellensarkom nach vorausgeschickter oberer Tracheotomie bei Schräglage des Körpers und abhängiger Kopflage operirt. Nach Ausräumung der submaxillaren Drüsen und Unterbindung beider Linguales wurde der Pharynx quer über dem Zungenbein eröffnet und der Tumor abgetragen. Naht, Drainage der seitlichen Wundwinkel, Entfernung der Canüle. Nach normalem Wundverlauf starb der durch ein Schlundrohr ernährte Kranke am 10. Tage unter den Erscheinungen der Herzschwäche. Die Section ergab ein fettig degenerirtes Herz und hypostatisch-pneumonische Herde in den Lungen. Die Wunde war p. pr. geheilt. Bald darauf erschienen mehrere auf Pharyngotomia suprahyoidea bezügliche Mittheilungen.

So berichtete Spisarny³⁾ über eine Pharyngotomia suprahyoidea, die er bei einer 24 Jahre alten Frau ausführte, um eine hinter dem linken Gaumensegel schräg nach unten verlaufende Geschwulst zu entfernen, die für ein Fibrosarkom gehalten wurde. Es wurde in Chloroformnarkose am hängenden Kopf operirt. „Nach

¹⁾ Th. Jeremitsch, Pharyngotomia suprahyoidea (proprie sic dicta). Arch. f. klin. Chir. 1894. Bd. 49. S. 793.

²⁾ v. Hacker, Ueber die Pharyngotomia suprahyoidea. Vortrag, gehalten im Verein der Aerzte in Steiermark am 25. Mai 1906. Mittheilungen des Vereins der Aerzte in Steiermark. 1906. Nr. 12. — Zur Pharyngotomia suprahyoidea. Centralbl. f. Chir. 1906. No. 45. S. 1137.

³⁾ J. R. Spisarny, Pharyngotomia suprahyoidea. Centralbl. f. Chir. 1906. No. 29. S. 797.

Durchschneidung der Rachenschleimhaut lag der ganze Rachenraum mit der Zungenwurzel zu Tage.“ Vernähung der Wunde in zwei Etagen, Ernährung durch Klysmen. Versuch zu trinken am 5. Tage lässt einen Theil der Flüssigkeit am Halse austreten. Da durch während der Operation erbrochenen Mageninhalt die Wunde verunreinigt worden war, erfolgte nicht Heilung p. pr., sondern es entstand eine kleine Fistel, die 2 $\frac{1}{2}$ Wochen nach der Operation geschlossen war.

Grünwald¹⁾ operirte einen 66jährigen Mann wegen Sarkom der Epiglottis, ebenfalls ohne Tracheotomie am gesenkten Kopf. Besonders betont er die bequeme Freilegung der Tonsillen durch diesen Schnitt. Nach persönlicher Mittheilung des Autors starb der Kranke plötzlich am anderen Morgen beim Aufsitzen im Bette. Die Section ergab ein verfettetes Cor bovinum.

Erst vor kurzer Zeit hat Spisarny²⁾ über einen zweiten von ihm operirten Fall von Pharyngotomia suprahyoidea berichtet, den er ohne vorausgeschickte Tracheotomie wegen eines Carcinoms ausführte, das die hintere Hälfte des Gaumensegels, den hinteren seitlichen Theil der Zunge und einen kleinen Theil der Mandel durchsetzt hatte und sich an der seitlichen Rachenwand herab erstreckte. Durch die Pharyngotomia suprahyoidea wurde der untere Abschnitt des Tumors gut zugänglich, der Tumor selbst aber nach quерem Wangenschnitt vom Munde aus entfernt. Die Heilung verlief ziemlich glatt. Am 5. Tage schon konnte Pat. genügend schlucken.

Die bisherigen 4 Fälle von Pharyngotomia suprahyoidea transversa wurden ausgeführt, um Tumoren entweder der Zungenwurzel (v. Hacker l. c.) oder der Pars oralis (Spisarny l. c.) oder Pars laryngea pharyngis (Grünwald l. c.) zugänglich zu machen und sind die genannten Autoren in der guten Uebersicht des Operationsfeldes für diese Abschnitte einig.

Die bei der Operation v. Hacker's, der ich beiwohnte, gewonnene Einsicht in den Mesopharynx, legte mir später den Gedanken nahe, auch den Epipharynx für Entfernung von Nasen-

¹⁾ L. Grünwald, Pharyngotomia suprahyoidea. Centralbl. f. Chir. 1906. No. 36. S. 972.

²⁾ J. R. Spisarny, Zur Frage der Pharyngotomia suprahyoidea. Centralblatt f. Chir. 1907. No. 4. S. 104.

rachentumoren in gleicher Weise zugänglich zu machen und habe ich darüber zunächst eine grosse Zahl von Leichenversuchen¹⁾ angestellt, die mich zu folgenden Ergebnissen führten:

Der Pat. wird am besten so gelagert, dass der Kopf leicht nach rückwärts überhängt, der übrige Körper eine gegen das Fussende leicht abfallende Lage einnimmt. Der Schnitt wird nun über dem Zungenbein in transversaler Richtung in der Länge von circa 12 cm geführt, und Haut, Platysma und Fascie durchtrennt. Sodann werden die vom Zungenbein nach aufwärts ziehenden Mm. mylohyoidei und geniohyoidei und die medialen Antheile der Mm. hyoglossi so durchtrennt, dass am Zungenbein ein für die spätere Naht vortheilhafter kurzer Muskelstumpf zurückbleibt. Die beiden Submaxillardrüsen werden stumpf nach hinten gedrängt, jederseits der Nervus hypoglossus aufgesucht und ebenfalls abgeschoben und sodann die Zwischensehne des Musc. biventer vom Zungenbein abgelöst. Eine Verletzung der Art. lingualis kann leicht vermieden werden.

Die Pharynxschleimhaut, die nun in genügender Ausdehnung frei zu Tage liegt, wird in querer Richtung eingeschnitten. Der Schnitt klafft relativ wenig, da das Zungenbein durch die Mm. stylohyoidei, sowie den M. hyopharyngeus und die lateralen Antheile der Mm. hyoglossi noch in seiner Lage erhalten und am Herabsinken gehindert wird. Zieht man nun beiderseits mit stumpfen Haken die seitlichen Pharynxwände auseinander, den Zungengrund mit einem dritten breiten stumpfen Haken nach vorne, so hat man bei der ausserordentlichen Dehnbarkeit des pharyngealen Schlauches sofort einen vorzüglichen Einblick vor Allem in den Mesopharynx. Zieht man nun gleichzeitig den weichen Gaumen mit breitem Haken nach vorne, was der die Zunge nach vorne drängende Haken mitbesorgen kann (Fig. 1), so übersieht man dann die ganze Pars nasalis pharyngis, also die vorderen Antheile der obersten Halswirbelsäule, die seitlichen Wandungen des Epipharynx, die Choanen in ausgezeichneter Weise. Pharynxtonsille und Tubenmündungen liegen ebenso frei zu Tage wie vor Allem das ganze Rachendach, auf das man direct von der Fläche

¹⁾ M. Hofmann, Zur Operation der Nasenrachentumoren. Vortrag, gehalten im Verein der Aerzte in Steiermark am 25. Mai 1906. Mittheilungen des Vereins der Aerzte in Steiermark. 1907. No. 2.

daraufblickt. Diese Einsicht ist nach Leichenversuchen besonders dann eine sehr gute, wenn es sich um Breitgesichter handelt, bei denen der Pharynx weniger hoch, und die beiden Unterkieferwinkel weiter auseinanderstehen. Aber auch bei langem und

Fig. 1.



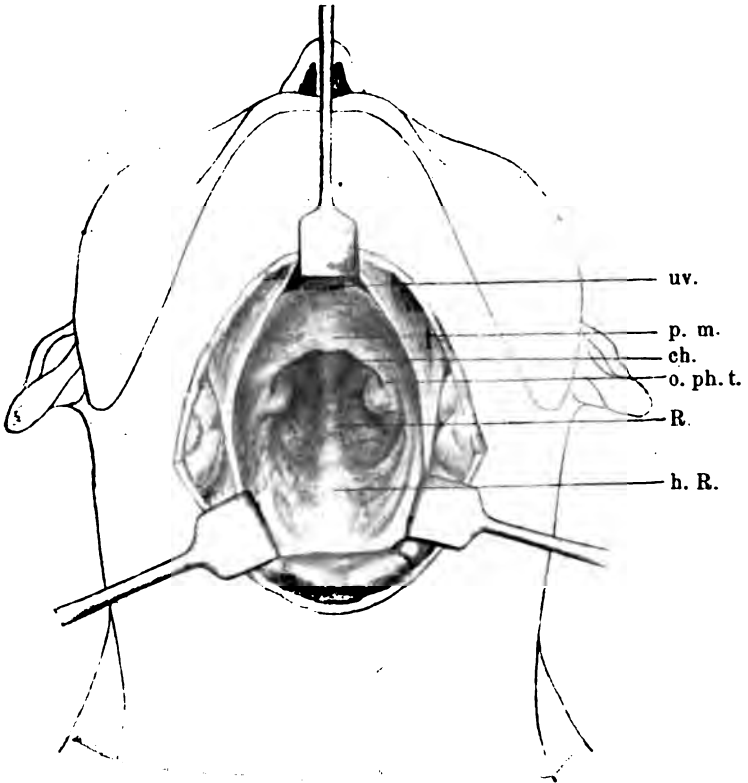

Nach Pharyngotomia suprahyoidea transversa sind die seitlichen Pharynxwände durch zwei stumpfe Haken auseinandergezogen, ein dritter zieht den weichen Gaumen und Zungengrund nach vorne, so dass das Cavum pharyngonasale vollständig übersehen werden kann.

uv. = Uvula. p. m. = Palatum molle. ch. = Choanen. o. ph. t. = Ostium pharyngeum tubae. R. = Rachendach. h. R. = hintere Rachenwand.

schmalem Gesichtsschädel ist der Einblick ein recht guter. Durch Messungen kann man sich überzeugen, dass das Dach des Pharynx nicht tiefer von der Halswunde entfernt liegt als etwa bei der

Kocher'schen Operation vom Eingang in das Operationsfeld, dabei stören weder Muscheln noch das Septum den Einblick. Versuche, wie weit man etwa durch die Pharyngotomia suprahyoidea

Fig. 2.



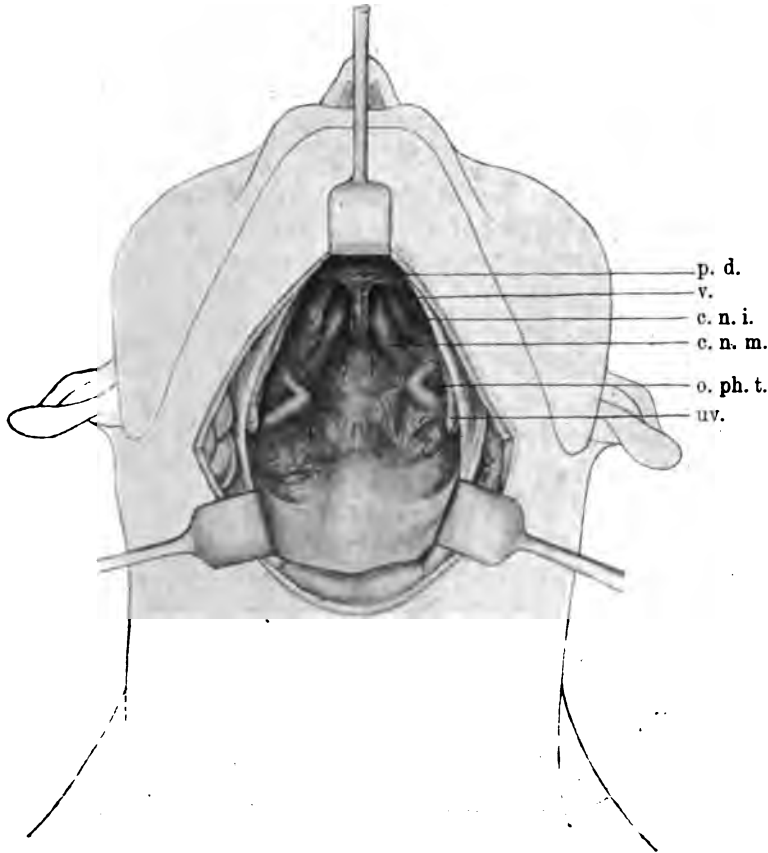

Der weiche Gaumen und mucös-periostale Ueberzug des harten Gaumens sind gespalten, letzterer nach beiden Seiten hin abgelöst, die knöcherne Gaumenplatte und der Vomer, beide in ihren hinteren Antheilen entfernt, so dass man die Schädelbasis in grosser Ausdehnung übersieht.

p. d. = Palatum durum. v. = Vomer. c. n. i. = Concha nasalis inferior. c. n. m. = Concha nasalis media. o. ph. t. = Ostium pharyngeum tubae. uv. = Uvula.

lateralis Krönlein's, wenn man den Schnitt über dem Zungenbein bis zur Mittellinie führt, Einblick in den Epipharynx gewinnen könnte, fielen stets zu Gunsten der nach beiden Seiten symmetrisch

ausgeführten transversalen Pharyngotomia suprahyoidea aus, selbst wenn man der lateralen Pharyngotomie die temporäre Unterkieferresection nach v. Langenbeck hinzufügte. Man übersieht dabei die Schädelbasis nie vollständig und nie rein von der Fläche.

Dagegen kann man sich in ausserordentlicher Weise den Zugang zur Schädelbasis erweitern (Fig. 2), wenn man von der Pharyngotomie wurde aus den weichen Gaumen sowie den mucösperiostalen Ueberzug des harten Gaumens entsprechend weit in der Mittellinie spaltet, Schleimhaut sammt Periost des harten Gaumens nach beiden Seiten hin ablöst, die knöcherne Gaumenplatte in ihren hinteren Antheilen, nach Bedarf auch weiter nach vorne zu, entfernt und allenfalls auch den Vomer zum Theil wegnimmt. Der Einblick auf die Schädelbasis, den man durch diese Combination der Pharyngotomia suprahyoidea transversa mit der Entfernung des harten und Spaltung des weichen Gaumens im Sinne der buccalen Methode Gussenbauer's erhält, übertrifft den anderer Methoden. Die Schädelbasis wird sowohl entsprechend dem Rachen-
dach als auch entsprechend den hinteren Antheilen der Nasenhöhle frei von der Fläche überblickt.

Nach den vorliegenden Versuchen konnte es keinem Zweifel unterliegen, dass die besprochenen Methoden, die man als pharyngeale den nasalen, facialen und buccalen anreihen kann, für die Entfernung von Tumoren der Schädelbasis, speciell im Nasenrachenraume, für bestimmte Fälle sehr leistungsfähig sein mussten.

Im August 1906 bot sich mir Gelegenheit, die Pharyngotomia suprahyoidea transversa zur Entfernung einer malignen Neubildung des Nasenrachenraumes anzuwenden.

Maria P., 27 Jahre alt, ist seit einem halben Jahr kränklich, seit drei Monaten ist ihre Nasenathmung erschwert und verschlimmerte sich dieser Zustand stetig. Seit 2 Monaten bemerkt Patientin eine rasch zunehmende Schwellung der oberen Halslymphdrüsen, auch traten heftige Kopfschmerzen, namentlich im Hinterhaupte auf, die sie veranlassten, Spitalhilfe in Anspruch zu nehmen.

Befund: gross, stark abgemagert, am Ende des 8. Monats ihrer zweiten Gravidität, Herz und Lungen normal. Die oberen jugularen Lymphdrüsen, nach hinten und unten vom Unterkieferwinkel sind beiderseits, namentlich aber

rechts, stark vergrössert, fast taubeneigross, fühlen sich sehr hart an, sind druckempfindlich und auf ihrer Unterlage leicht verschieblich.

Pat. hat durch beide Nasengänge Luft. Rhinoscopia anterior lässt nichts Pathologisches erkennen, die Nasengänge sind sehr enge. Bei der Rhinoscopia posterior ergibt sich, dass die Choanen in ihrem unteren Antheil frei sind. In der Gegend der Rachentonsille erblickt man einen offenbar flächenhaft auf-sitzenden Tumor von circa Nussgrösse, unebener, stellenweise mit Blut bedeckter Oberfläche.

Bei digitaler Untersuchung kann man den Finger unmittelbar hinter den Choanen und vor dem Tumor bis an das Rachendach hinaufzwängen, das hier sich noch glatt anfühlt, im übrigen aber ist der Nasenrachenraum durch den

Fig. 3.



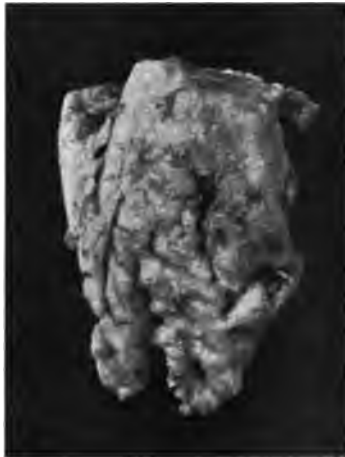

Tumor ausgefüllt, der auf die hintere Pharynxwand übergeht, so dass man den Tumor von der Wirbelsäule nicht abheben kann. Der Tumor fühlt sich sehr hart und höckerig an und blutet leicht.

Da der Tumor insbesondere auch mit Rücksicht auf den Drüsenbefund als malignen angesprochen werden musste, und offenbar rasch wuchs, wurde trotz bestehender Gravidität seine sofortige Entfernung beschlossen, die noch gut beweglichen Drüsenmetastasen am Halse sollten, um die sehr herabgekommene Kranke zu schonen, in einer zweiten Sitzung beiderseits exstirpiert werden.

Operation am 18. 8. 06 (Dr. Hofmann) in Chloroformnarkose. Lagerung der Kranken mit mässig nach hinten übergeneigtem Kopf, der übrige Körper gegen das Fussende ein wenig abfallend. Pharyngotomia suprahyoidea transversa, genau in der beschriebenen Weise ausgeführt. Ehe die freigelegte Schleimhaut des Pharynx eröffnet wird, wird die Blutung, die in

erster Linie eine venöse war, sorgfältigst gestillt, sodann die Schleimhaut quer durchschnitten. Sofort wird nun durch die Pharyngotomiewunde in den Larynx ein kleinfingerdickes Kautschuckdrain eingeführt, in die Trachea etwas vorgeschoben, durch den linken Winkel der Pharyngotomiewunde nach aussen geleitet, mit dem Trendelenburg'schen Trichter verbunden und damit die Narkose bei minimalem Chloroformverbrauch ohne jede Schwierigkeit während der ganzen Operation weitergeführt. Sodann werden zwei breite stumpfe Haken seitlich eingesetzt, mit einem dritten der weiche Gaumen und Zungenrund nach vorne gedrängt. Man erblickt sofort am Rachendach den grobhöckerigen, bei Berührung leicht blutenden, harten Tumor. Auf Betupfen mit Adrenalinlösung steht die Blutung leicht. Der Tumor liegt an der Schädelbasis, geht auf die vordere Fläche der oberen Halswirbel über, unmittelbar hinter den Choanen lässt er das Rachendach auf eine ganz kurze Strecke frei. Der Tumor wird zunächst an der hinteren Rachenwand U-förmig umschnitten und mit Elevatorien von der Wirbelsäule abgelöst, dann am Rachendach ebenfalls U-förmig umschnitten und sammt dem Periost der Schädelbasis von dieser abgelöst (Fig. 3, natürl. Grösse). Nach Entfernung des Tumors, die vollständig unter Controle des Auges geschehen konnte, wird die geringe Blutung durch Tamponade rasch gestillt, der blank daliegende Knochen der Schädelbasis noch mit dem Kugelbrenner verschorft, um den Mutterboden des Tumors möglichst zu zerstören und die Rezidivgefahr zu vermindern. Sodann wird ein den Nasenrachenraum ausfüllender Tampon an die Schädelbasis angepresst und durch Seidenfäden mit Hilfe der Belloque'schen Röhre ganz wie bei der hinteren Nasentamponade in seiner Lage fixiert; ein zum Mund herausgeleiteter Faden ist zur Entfernung des Tampons vorgesehen. Dreihellige Naht der Schleimhaut, Musculatur und Haut. Drainage der seitlichen Wundwinkel nur unter der Haut.

Am ersten Tage nach der Operation klagt Pat. über Schmerzen im Schlunde, sie hat das Gefühl nicht schlucken zu können, was ihr auch strenge untersagt wird. Sie erhält Nährklysmen.

Am zweiten Tage zeigt die Inspektion des Rachens, dass das weiche Gaumensegel etwas ödematös ist. (Es war bei der Verschorfung der Schädelbasis mit dem Kugelbrenner an seiner Rückseite etwas verbrannt worden.) Patientin erhält weiterhin Nährklysmen. Inhalationen verschaffen ihr grosse Erleichterung.

Am 3. Tage verlangt Pat. selbst zu schlucken, die Schwellung des weichen Gaumes ist vollständig zurückgegangen. Pat. erhält flüssige Nahrung per os, die sie leicht schluckt.

Am 6. Tage nach der Operation wird der Tampon aus dem Nasenrachenraum entfernt, Pat. schluckt ohne Beschwerden auch etwas feste Nahrung und steht auf.

Der ganze Wundverlauf war vollständig afebril. Die Pharyngotomiewunde heilte p. pr. Die Drainageöffnungen schlossen sich rasch.

Einen Monat nach der Operation bringt Pat. am normalen Ende der Gravidität ein lebendes Kind zur Welt. Dies sowie ein bei der stark herabgekommenen

Kranken etwas protrahirtes Wochenbett vereitelte die Absicht, ihr möglichst bald nun auch die Drüsenmetastasen am Halse zu operiren. Leider wuchsen diese aber ganz ausserordentlich rasch, so dass sie zur Zeit der Rücktransfrierung der Pat. aus der Gebäranstalt schon als inoperabel bezeichnet werden mussten. Sie waren zu fast vollständig unbeweglichen, grossen Tumoren herangewachsen und auch längs der grossen Halsgefässe harte Drüsen tastbar geworden. Es wäre wohl besser gewesen, mit Rücksicht auf die dazwischentretende Geburt an die Pharyngotomie die Entfernung der damals noch operablen Drüsenmetastasen auf beiden Halsseiten unmittelbar anzuschliessen, was ich damals mit Rücksicht auf die Kommunikation der so vergrösserten Halswunde mit der pharyngealen Wunde und den Allgemeinzustand der Patientin vermeiden wollte.

Patientin bekam zunehmende Schmerzen im Hinterhaupt und Nacken, magerte rasch ab und starb 5 Monate nach der Operation. In ihrem letzten Monate war eine linksseitige Hypoglossuslähmung aufgetreten. Die Section ergab ausgedehnte Lymphdrüsenmetastasen am Halse, die namentlich nach hinten und unten vom Unterkieferwinkel sasssen, und bis zur Schädelbasis hinaufreichten, kleinere Metastasen längs der grossen Halsgefässe, links waren die Tumormassen um den Kiefer gegen die Wange hineingewachsen, der Nerv. hypogloss. dieser Seite im Tumor aufgegangen. Am Dache des Nasenrachenraumes war ein locales Recidiv eingetreten, das durch den Körper des Hinterhauptsbeines in die hintere Schädelgrube eben durchgewachsen war.

Die Pharyngotomienarbe war von innen her am Zungengrund als schmaler, kaum kenntlicher Streifen eben nachweisbar.

Die mikroskopische Untersuchung des bei der Operation gewonnenen Tumors ergab alveoläres Sarkom (Hofrath Eppinger).

Die Pharyngotomia suprahyoidea transversa hat sich in diesem Fall, was zunächst Uebersicht des Operationsfeldes betrifft, vollständig bewährt. Die Pharyngotomiewunde im Pharynx selbst war nicht länger als 5, höchstens 6 cm. Bei der ausserordentlichen Dehnbarkeit des Pharynx konnte durch Auseinanderziehen der Pharynxwände mit stumpfen Haken genügend Einsicht in den Nasenrachenraum gewonnen werden, sodass der Tumor im Gesunden unter Controlle des Auges entfernt werden konnte. Da vor der Eröffnung des Pharynx die Blutung vollständig gestillt war, war die Einsicht in den Nasenrachenraum durch keinerlei Blutung gestört. Man konnte bei der Operation die Ueberzeugung, radical operirt zu haben, gewinnen. Dass der Tumor trotzdem local recidivirte, kann bei dem Umstande, dass die alveolären Sarkome der Schädelbasis zu den bösartigsten Geschwülsten überhaupt gehören, nicht besonders Wunder nehmen. Da in diesem Fall der Tumor die Schädelbasis unmittelbar hinter

den Choanen noch etwas frei liess, sodass man bei der digitalen Untersuchung den Finger vor dem Tumor bis an das Rachendach heraufdrängen konnte, war es nicht nothwendig, die Voroperation durch Spaltung des weichen und harten Gaumens mit Entfernung der knöchernen Gaumenplatte zu erweitern, der gewonnene Einblick auf die Schädelbasis war auch so ein ausreichender.

Der Hauptvortheil des Verfahrens liegt wohl darin, dass die Voroperation selbst als fast unblutig bezeichnet werden kann, nur einige Venen bluten stärker, grössere Arterien werden nicht verletzt. Stillt man die Blutung vor Eröffnung des Pharynx, so braucht aus der Pharyngotomiewunde kein Tropfen Blut in denselben zu kommen.

Eine Verletzung des Tumors selbst durch die Voroperation, wie bei den Voroperationen am Knochen ist ausgeschlossen. Die Blutung bei Entfernung des Tumors kann, da unter Controle des Auges gearbeitet wird, leicht durch Tamponade gestillt werden.

Sollte die Blutung aus dem Tumor eine starke werden, kann man durch geringe Verlängerung des Pharyngotomieschnittes nach der Seite und hinten hin die Art. carot. ext. aufsuchen und unterbinden. In gleicher Weise kann man sich von dem Vorhandensein von Drüsenmetastasen in den oberen jugularen Drüsen überzeugen und diese mitentfernen.

Macht man namentlich bei Tumoren, die aus dem Nasenrachenraum von hinten her in die Nasenhöhle eindringen oder vom Dach der Nasenhöhle zum Theil noch ausgehen, die erweiterte Voroperation, indem man weichen und harten Gaumen spaltet und nach Ablösung des mucös-periostalen Ueberzuges nach beiden Seiten hin die harte Gaumenplatte entfernt, so wird durch diesen Operationsakt wohl kaum eine irgend bedenkliche Blutung zustande kommen. Man kann sich hier die Erfahrungen, die mit der buccalen Methode Gussenbauer's gemacht wurden, zu Nutze machen, bei der die Blutung übereinstimmend als sehr gering angegeben wird. [Schmidt¹), Riegner²]

¹) H. Schmid, Weitere Erfahrungen über die buccale Exstirpation basilarer Rachengeschwülste. Prag. med. Wochenschr. 1881. No. 26. S. 253.

²) O. Riegner, Exstirpation eines basilaren Rachentumors nach Resection des harten Gaumens. Deutsche med. Wochenschr. 1894. No. 33. S. 660.

Die Naht des gespaltenen Gaumens wird sich von der Pharyngotomiewunde aus besonders leicht gestalten, lässt sich doch der Zungengrund, wie ich mich auch bei der Operation am Lebenden überzeugte, mit stumpfen Haken ohne Gewaltanwendung leicht so weit nach vorne drängen, dass der ganze harte Gaumen bis zu den Schneidezähnen von der Fläche her vollständig frei zu Tage liegt.

Da es sich bei der Pharyngotomia suprahyoidea transversa um keine Knochenoperation handelt, die Blutung eine leicht zu beherrschende und geringe ist, kann der ganze Eingriff von diesem Gesichtspunkte aus als ein geringer, was Uebersicht betrifft aber als nicht weniger radical als andere bezeichnet werden.

Die Voroperation selbst wird man wie andere Operationen am Halse auch unter localer Anästhesie ausführen können, ja es ist auch denkbar, dass man nach Pinselung der Rachenschleimhaut mit einer 5 procentigen Cocain-Antipyrinlösung, wie sie für Larynxoperationen sich vorzüglich bewährt, Tumoren des Rachendaches, namentlich Fibrome, eventuell nach Infiltration der Geschwulstbasis mit entsprechend gekrümmten Canülen ohne jede Narkose wird entfernen können.

Das kosmetische Resultat der Operation ist ein gutes, da die Narbe an die versteckteste Stelle des Halses zu liegen kommt, sodass keine sichtbare Entstellung zurückbleibt.

Die Heilungsbedingungen der Pharyngotomiewunde scheinen recht günstige zu sein. Ein Auseinanderweichen der Wundränder dürfte durch exacte Etageennaht wegen der breiten Schichte durchtrennter Muskeln, wie v. Hacker (l. c.) betont, leichter zu vermeiden sein, als bei der Pharyngotomia subhyoidea. Nur in dem einen Falle von Spisarny (l. c.) entstand eine kleine Fistel, die $2\frac{1}{2}$ Wochen nach der Operation geschlossen war.

Die Aspiration von Blut während der Operation lässt sich bei der pharyngealen Methode sicherer vermeiden als bei den Voroperationen am Knochen. Steht die Blutung vor Eröffnung der Pharynxschleimhaut, dann kann durch die Voroperation überhaupt kein Blut in den Larynx kommen. Sowie aber der Pharynx eröffnet ist, führt man ein etwa kleinfingerdickes Drain durch die Stimmritze in die Trachea ein und kann durch dieses eventuell die Narkose leicht unterhalten, und gleichzeitig jedes

Einfließen von Blut und Schleim verhindern auch ohne Tamponade um das eingeführte Rohr. Aber selbst wenn es stärker bluten sollte, sammelt sich das Blut bei Lagerung des Patienten mit überhängendem Kopf zunächst im Nasenrachenraum an, da dieser tiefer zu liegen kommt als die Pars oralis pharyngis und ein Einfließen von Blut in den Larynx ist nicht möglich. Man erspart bei Einführen eines Rohres in den Larynx, das man durch einen Wundwinkel herausleiten kann, die Tracheotomie oder perorale Intubation Kuhn's, ohne ihre Vortheile einzubüssen, das heisst die Gefahr der Pneumonie durch Aspiration von Blut während der Operation ist ausgeschaltet.

Dagegen könnte man annehmen, dass nach der Operation die Gefahr der Schluckpneumonie durch Eindringen von Speisen, Schleim und Wundsecret in den Larynx, ohne dass sie rechtzeitig herausbefördert werden, eine erhöhte sei gegenüber den buccalen und facialen Operationsmethoden. Krönlein¹⁾ betont, dass bei Operationen im Pharynx die Gefahr der Schluckpneumonie in dem Maasse wächst, als das Operationsterrain sich dem Larynxeingang nähert und rapide steigt, sobald der Verschlussmechanismus des Larynxeinganges direct geschädigt wird. Die Pharyngotomia suprahyoidea ist nun weiter vom Larynxeingang entfernt als andere Pharyngotomien, der Verschlussmechanismus des Larynx bleibt vollständig intact, eine Verletzung der Nervi laryngei superiores kommt nicht in Betracht, die Reflexerregbarkeit des Larynx bleibt somit für jeden Fall erhalten. Die Gefahr der post operationem zu Stande kommenden Schluckpneumonie ist also jedenfalls weitaus geringer als etwa bei der Pharyngotomia subhyoidea.

Der Schluckmechanismus selbst wird durch die Operation nur in geringem Maasse geschädigt. Selbst wenn jederseits noch die Zwischensehne des Musc. biventer vom Zungenbein abgelöst werden muss, bleibt das Zungenbein nach der Pharyngotomie durch die Mm. hyopharyngei, stylohyoidei und die zum grossen Zungenbeinhorn gehenden Antheile der Mm. hyoglossi noch in seiner Lage fixirt. Daher kommt es ja, dass nach Eröffnung des Pharynx die Wunde nur wenig klafft, Zungenbein und Larynx nicht auf-

¹⁾ Krönlein, Ueber Pharynxcarcinom und Pharynxextirpation. Bruns' Beitr. z. klin. Chir. 1897. Bd. 19. S. 61.

fallend nach unten sinken. Auch kann die Zwischensehne des Biventer sehr zuverlässig am Zungenbein wieder angenäht werden, dieses ist dadurch wieder in normaler Weise aufgehängt, was für den Schluckact insbesondere die Hebung des Kehlkopfes als in erster Linie wichtig in Betracht kommt. Die quer durchtrennte Muskulatur kann ohne jede Spannung leicht wieder vereinigt werden, besonders wenn man an ihrem Ansatz am Zungenbein kurze Muskelstümpfe stehen liess. Wenn die Pharyngotomia suprahyoidea als Voroperation ausgeführt wird, werden ausserdem durch die Etagennaht anatomisch wieder vollständig normale Verhältnisse hergestellt. Nicht so günstig für den Schluckmechanismus liegen natürlich die Verhältnisse, wenn die Pharyngotomie zur Entfernung von Tumoren des Zungengrundes, der Tonsillen oder Epiglottis ausgeführt wird; dann kann man durch die Naht die natürlichen Verhältnisse nicht vollständig wiederherstellen und der Schluckmechanismus kann eher leiden.

Thatsächlich schluckte die von mir operirte Patientin, als sie am 3. Tage flüssige Nahrung erhielt, diese ohne jede Schwierigkeit. Auch die 3 Fälle von Jeremitsch (l. c.) und Spisarny (l. c.) konnten am 5. Tage anstandslos schlucken. Die ersten Tage nach der Operation aber kann man die Kranken rectal oder mittelst Schlundrohres ernähren.

Erst eine grössere Reihe von Beobachtungen kann entscheiden, wie weit bei der Pharyngotomia suprahyoidea transversa die Gefahr der Schluckpneumonie überhaupt in Betracht zu ziehen ist. Jedenfalls scheint diese Gefahr keine übermässig grosse zu sein. Von den 5 bisher publicirten Fällen von Pharyngotomia suprahyoidea transversa starb keiner an Schluckpneumonie. Zwei Fälle starben allerdings. Der eine (Grünwald l. c.) plötzlich am Tage nach der Operation. Die Section ergab ein verfettetes Corbovinum, der andere (v. Hacker l. c.) am 10. Tage nach der Operation an Herzschwäche. In beiden Fällen handelte es sich um alte, herabgekommene Individuen. Gerade in den Fällen, wo die Pharyngotomie als Voroperation dienen kann, liegen auch diesbezüglich die Verhältnisse günstiger, da man es häufig mit jugendlichen Individuen zu thun haben wird (Nasenrachenfibrome).

Die in dem einen Falle gewonnene Erfahrung über den Werth der Pharyngotomia suprahyoidea transversa als Voroperation zur

Entfernung eines Nasenrachentumors ist gewiss keine ausreichende, um in dieser Beziehung ein sicheres Urtheil abzugeben. Gewiss wird die pharyngeale Operationsmethode nicht in jedem Fall von Nasenrachentumor mit gleichem Vortheil anzuwenden sein. Grösse, Ausgangspunkt und Sitz des Tumors wird man in Erwägung ziehen müssen, um sich für die im speciellen Falle beste Operationsmethode zu entscheiden. Nicht jede wird in jedem Falle gleich gut zum Ziele führen. Doch scheint die Annahme berechtigt, dass für bestimmte Fälle von Nasenrachentumoren die Pharyngotomia suprahyoidea transversa als ein Operationsverfahren, das radicale Entfernung unter Controlle des Auges ohne die Gefahr grosser Blutung gestattet, anzusehen ist.

In erster Linie werden hierfür solche Tumoren in Betracht kommen, die sich noch auf die Pars nasalis pharyngis beschränken oder nur gegen die Pars oralis pharyngis gewuchert sind. Aber auch dann, wenn der Tumor aus dem Nasenrachenraum gegen die Nasenhöhle vorgedrungen, oder umgekehrt, von den hinteren Theilen der oberen Nasenhöhle in den Rachen hineingewachsen ist, wird die Pharyngotomia suprahyoidea transversa, namentlich, wenn der knöcherne Gaumen nach Art der buccalen Methode Gussenbauer's mit entfernt wird, genügenden Zugang schaffen. Gerade über jene Theile der Schädelbasis, die den relativ gutartigen Nasenfibromen als Ausgangspunkt dienen, auch dann, wenn sie schon in die Nase und ihre Nasenhöhlen ihre Fortsätze entsendet haben, giebt die Pharyngotomia suprahyoidea transversa eine vorzügliche Uebersicht. Bei malignen Tumoren mit entsprechender Ausdehnung hat sie ausserdem den Vortheil, über das Verhalten der Drüsenmetastasen am Halse rasch zu orientiren und ihre gleichzeitige Entfernung schon durch die Voroperation zu gestatten.

XVII.
Kleinere Mittheilungen.

1.

**Ein Hilfsmittel zur schnellen Ausführung
der Craniotomie.**

Von

Prof. Dr. Külster (Marburg).

(Mit 3 Textfiguren.)

M. H.! In den Jahren 1888 und 1889 war ich mit meinem damaligen Assistenten, Prof. Arthur Barth, mit der Ausarbeitung einer osteoplastischen Craniotomie beschäftigt, welche genau von den gleichen Grundsätzen ausging, wie die Ende 1889 von Wilhelm Wagner veröffentlichte Methode. Meine Versuche scheiterten aber an dem Bestreben, ein Verfahren zu finden, welches in grosser Schnelligkeit den Schädel zu eröffnen und damit den Blutverlust auf ein möglichst geringes Maass herabzusetzen erlaubte; denn die Instrumente, welche ich dafür erdacht hatte, erlaubten zwar eine äusserst schnelle Ausführung der Operation, sprengten aber zuweilen den Leichenschädel durch weitgehende Fissuren, so dass ich auf diesem Wege nicht weiter kam. Während ich noch Versuche anstellte, diesem Uebelstande abzuhelpen, erschien Wagner's Publication, welche bereits die Anwendung auf den lebenden Körper brachte, und damit waren meine Bestrebungen hinfällig geworden.

Wenn ich heute nach 18 Jahren dieser Dinge Erwähnung thue, so geschieht es nicht, um an Wagner's Verdiensten Antheil zu nehmen, dazu würde die Anmeldung auch viel zu spät kommen, vielmehr habe ich nur den Grund, dass ich von jenen Versuchen zwei Instrumente übrig behalten habe, welche seitdem in fast fortdauernder Benutzung geblieben sind und deren eines ich als eine sehr wesentliche Hilfe zur beschleunigten Ausführung der Craniotomie ansehe. Ich nenne die beiden Instrumente: den Bayonnetmeissel und den Schlittenmeissel.

Der Bayonnetmeissel (Fig. 1) ist nicht nur für den Schädel brauchbar, sondern für die verschiedensten Knochenoperationen, bei denen es sich um die Abmeisselung flacher Knochenplatten handelt. Ich benutze ihn mit grossem

Vortheil für König's osteoplastische Schädeldeckung, für meine osteoplastische Aufmeisselung des Warzenfortsatzes, der Oberkiefer- und der Stirnhöhle.

Fig. 2.

Fig. 3.

Fig. 1.



Bayonetmeissel. Schlittenmeissel der alten Form. Schlittenmeissel der neuen Form.

Viel wichtiger aber ist der Schlittenmeissel für die Craniotomie. Die ursprüngliche Form (Fig. 2) war so, dass der den zungenförmigen Schlitten und die Schneide bergende Arm ziemlich dick, keilförmig gestaltet war; dieser Keil aber, in die Knochensubstanz hineingetrieben, sprengte den Knochen in un-

berechenbarer Richtung auseinander. Seitdem habe ich den Arm stark verschmälern lassen, so dass eine ähnliche Wirkung nicht mehr vorkommen kann (s. Fig. 3)¹⁾.

Wird der zungenförmig gestaltete Schlitten durch eine Oeffnung zwischen Dura und Knochen eingebracht, so lässt sich der Schädel mit wenigen Schlägen in beliebiger Richtung, auch in runden Linien trennen.

In neuester Zeit habe ich das Verfahren in folgender Weise ausgebildet: Nach Umschneidung des Lappens bis auf den Knochen schiebe ich das Pericranium aussen von der Schnittlinie soweit zurück, dass ich mit der Sudeck-schen oder Stille'schen Fräse 3 Löcher in den Schädel bohren kann, zwei an den beiden Seiten der Basis, eins an der Spitze des Lappens. In letzteres setze ich den Schlittenmeissel ein und durchtrenne den Schädel in schnellen Schlägen erst auf der einen, dann auf der anderen Seite des Lappens bis zu den Löchern an der Basis. Auch in diese wird der Schlitten unter leichter Erhebung der Kopfhaut mittelst scharfen Hakens eingesetzt und mit wenigen Schlägen subcutan die Brücke durchtrennt. Sofort lässt sich der Deckel mit Leichtigkeit in die Höhe heben. Hat man eine gute elektromotorische Kreissäge zur Hand, so erleichtert man sich die Durchmeisselung noch, indem man zuvor eine Rinne im Knochen anlegt, welche durchaus nicht sehr tief zu sein braucht. Dann ist man ganz sicher, keine Sprengung zu machen; doch betone ich ausdrücklich, dass man auch ganz gut ohne Sägerinne auskommt.

Dies Verfahren ist den Durchsägungen des Schädels von innen nach aussen mittelst der Drahtsäge weitaus vorzuziehen, da die Durchführung einer Deckplatte zum Schutze der Dura und der Drahtsäge selber nicht ganz einfach ist und unnötig lange Zeit in Anspruch nimmt.

Ich habe den Schlittenmeissel während des letzten Semesters bei zwei wichtigen Craniotomien zur Anwendung gebracht, nämlich bei einem Gehirnabscess und einer Gehirngeschwulst. In beiden Fällen hat er sich vorzüglich bewährt; beide sind geheilt.

Bei dem Gehirntumor handelte es sich um einen ziemlich elenden Menschen, bei welchem ich Blutverlust und Shock fürchtete. Ich habe daher zunächst die Heidenhain'sche Umstechung des Lappens gemacht, ausserdem die Operation in zwei Zeiten nach Horsley ausgeführt. Es war erstaunlich, zu sehen, wie wenig der Kranke bei dieser Anordnung der Operation sich angegriffen zeigte.

Die genauere Veröffentlichung beider Fälle behalte ich mir für den Bericht vor, welchen ich über die letzten 2 Jahre meiner klinischen Thätigkeit zu schreiben begonnen habe; inzwischen ist der Gehirntumor, welcher sich als ein im Gyrus praecentralis sitzender Solitärtuberkel erwiesen hat, bereits in einer Marburger Dissertation von Kühl: „Ein Fall von Solitärtuberkel des Gehirns“ beschrieben worden.

1) Die Instrumente sind von Herrn W. Holzhauer in Marburg, Steinweg 1 angefertigt worden.

(Aus der orthopädischen Heilanstalt des Sanitätsrath Dr. A. Schanz
in Dresden.)

Zur Behandlung der Schenkelhalsbrüche.

Von

A. Schanz (Dresden).

(Mit 2 Textfiguren.)

M. H.! Auf dem eben abgehaltenen Chirurgencongresse wurde in einer Sitzung besonders über die Behandlung der Oberschenkel- und der Schenkelhalsbrüche gesprochen. Dabei betonten verschiedene Redner, dass nach diesen Brüchen Spätdeformitäten auftreten, wenn die Beine zu früh wieder zum Tragen der Körperlast benutzt wurden. Ganz besonders wurde das bezüglich der Schenkelhalsbrüche hervorgehoben, und es wurde empfohlen, zur Vermeidung dieser Deformität die Patienten lange liegen zu lassen; als Termin wurde dafür ein Vierteljahr angegeben. Ich kam zu spät, um in der Discussion dazu zu sprechen, so bitte ich hier ein paar Bemerkungen zu diesem Thema machen zu dürfen.

Die Spätdeformitäten nach Schenkelhalsbrüchen sind den Orthopäden wohlbekannte Dinge. Wir bekommen dieselben in grosser Häufigkeit zu sehen sowohl nach Unfallbrüchen als nach Operationsfracturen, d. h. nach Osteotomien an oder in der Nähe des Schenkelhalses. Somit bestätigt also unsere Erfahrung, was auf dem Congress ausgesprochen worden ist. Dagegen sagen uns auch häufige Erfahrungen, dass das dort empfohlene Vorbeugungsmittel mindestens für sehr viele Fälle nicht genügt.

Unter den in unsere Beobachtung kommenden Fällen ist ein bestimmter Typus der: Die Kranken sind von einem geschickten Chirurgen behandelt. Das Bein ist ohne Verkürzung consolidirt. Das Röntgenbild zeigt schönen Steilstand des Schenkelhalses. Die Patienten beginnen zu gehen. Das Gehen gelingt auch mit geringer Stütze zunächst verhältnissmässig gut, ja es bessert sich sogar noch eine gewisse Zeit und bis zu einem gewissen Grad. Aber dann auf einmal, vielleicht nach Jahr und Tag wird die Tragfähigkeit des Beines immer geringer und geringer, Hinken und Schmerzen werden immer hochgradiger, ja die Gehfähigkeit kann wieder vollständig vernichtet werden.

Wenn man untersucht, so findet man hochgradige Schenkelhalsverbiegung im Sinne einer Coxa vara. Man findet auf dem Röntgenbilde deutlich die Bruchlinie als hellen Spalt. Es ist also nachträglich, oftmals nach auffällig langer Zeit, eine Lösung oder Dehnung des fibrösen Callus eingetreten. Man findet auch Fälle, wo knöcherner Callus sich weit länger als ein Vierteljahr nach der Fractur noch deformirt hat.

Solche Fälle beweisen, dass das Mittel, welches als Prophylacticum für dieselben auf dem Chirurgencongress empfohlen wurde, nicht genügt. Man kann Schenkelhalsbrüche zwei, drei Monate und länger im Bett liegenlassen und wird die Spätdeformitäten doch nicht aus der Welt schaffen; man muss andere Mittel zu diesem Zwecke suchen.

Ein Mittel, mit dessen Hülfe man die Aufgabe, wenigstens bis zu einem recht beachtlichen Grade, zu erfüllen imstande ist, ist die von mir angegebene federnde Hüftkrücke.

Ich habe in dieser federnden Hüftkrücke einen Schienenapparat construiert, mit dem man es in der Hand hat, der Hüfte einen jeweils zu bestimmenden Theil ihrer Belastung abzunehmen. Eine derartige theilweise Entlastung der Hüfte (des Hüftgelenkes oder Schenkelhalses) wird in vielen Fällen ein wünschenswerthes Ziel der Behandlung sein. In allen den Fällen, wo wir der Hüfte nicht die volle Körperlast aufliegen wollen, wo wir ihr aber auch nicht alle Tragarbeit abzunehmen wünschen.

Solche Situationen bekommt man z. B. in der Nachbehandlung der conservativ behandelten tuberculösen Coxitis, man bekommt sie aber auch in der Behandlung der Schenkelhalsbrüche. Nehmen wir von diesen zuerst die Fälle, wo es gelingt, die Fragmente richtig an einander zu bringen und eine Verwachsung zu erzielen. Die Verwachsung ist fast immer zunächst eine fibröse, sie kann etwas Last tragen. Geben wir nun meine Hüftkrücke und stellen wir sie so ein, dass sie dem Schenkelhals nur einen ganz geringen Theil zukommen lässt, so erhalten wir eine Tragarbeit für den Callus, die dieser leisten kann, ohne deformirt zu werden. Wird die Tragfähigkeit des Callus höher — und wir können nach bekannten Lehren erwarten, dass dies unter Ausnutzung der vorhandenen Arbeitsfähigkeit schneller geschieht als ohne diese —, so können wir die Hüftkrücke dem folgend so ändern, dass die auf den Callus fallende Belastung höher und höher ansteigt. Erreichen wir schliesslich einen voll tragfähigen Callus, so kann die Schiene ganz wegfallen.

Die practische Erfahrung hat mich gelehrt, dass man bei diesem Vorwärtsschreiten in der Vermehrung der Belastung der Bruchstelle sehr langsam vorgehen muss, jedenfalls viel langsamer als man von vornherein annimmt. Der Callus bleibt eben nach Schenkelhalsbrüchen viel länger plastisch, als wir gemeinhin glauben.

Dieses langsame Ueberführen auf die volle Belastung ist für die Patienten übrigens kein grosses Unglück, denn sie können ja schon sehr früh mit der Schiene zum Gehen gebracht werden und während der ganzen Dauer der Schienenanwendung frei herumgehen.

Auf die Construction meiner federnden Hüftkrücke will ich nicht näher

eingehen, sie ist in der Zeitschrift für orthopädische Chirurgie, Bd. 15 unter dem Titel „Technische Kleinigkeiten“ beschrieben. Ich will nur erwähnen, dass die Krücke ein Schienenapparat ist, der die Körperlast am Sitzknorren übernimmt und unter Ueberbrückung des Beines auf den Fussboden überträgt. Im Unterschenkeltheil ist ein Federmechanismus eingefügt, mit dessen Hülfe der Grad der Entlastung eingestellt und variirt werden kann. Die Figur 1 zeigt den ganzen Apparat, Figur 2 zeigt die Construction dieses Federmechanismus.

Fig. 1.



Fig. 2.



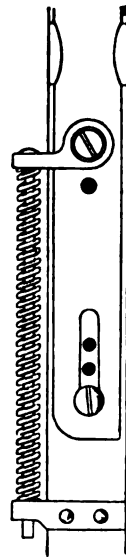

Nun noch ein paar Worte über die Fälle von Schenkelhalsbruch, bei denen es nicht gelingt, die Bruchenden mit einander zur Verheilung zu bringen. Auch diese Menschen wollen wieder gehen und stehen und es ist möglich, ihnen die Fähigkeit dazu zu verschaffen. Natürlich geht das erst recht nicht dadurch, dass man die Patienten lange Zeit zu Bett liegen lässt. Es bewährt sich auch für diese Fälle meine Hüftkrücke. Man muss für sie die Feder

so einstellen, dass die Hüfte fast vollständig entlastet wird, und man muss mit der Hüftkrücke eine Construction verbinden, welche die richtige Stellung des abgebrochenen Schenkelhalses gegen das Becken garantirt. Die richtige Stellung ist im allgemeinen diejenige, welche eine Nearthrosenbildung zwischen dem Becken und der distalen Bruchfläche des Schenkelhalses ermöglicht und fördert. Tritt die Nearthrosenbildung ein, so sucht man diese durch langsam steigende Belastung tragfähig zu machen. Gelingt dies, so kann man schliesslich auch wieder zum Ablegen der Stützschiene kommen.

Diesen Gang erreicht man dadurch, dass man zunächst eine sehr kräftige Feder in die Schiene einsetzt und dass man diese Feder nur ganz allmählich dem skizzirten Gang folgend schwächer macht; sodann aber verbindet man mit der Hüftkrücke einen Beckenring. Dadurch erhält man eine Construction, mit deren Hilfe man das Bein in Abductionsstellung bringen kann und zugleich in eine solche Rotationsstellung, dass die distale Bruchfläche des Schenkelhalses sich an das Becken anlegt. Wird das Bein nun belastet, so wird die Bruchstelle mit einer gewissen Kraft gegen das Becken angepresst. So erhält man einen Reiz und günstigere Bedingungen für eine Nearthrosenbildung, als wenn sich der abgebrochene Schenkelhals bei der gewohnten Adductionsstellung des Beines parallel der Darmbeinfläche hin- und herschiebt.

Der Hüftring, den ich für diese Fälle verwende, ist ein einfacher kräftiger Stahlring, der unterhalb der Spinae und oberhalb der Trochanteren um das Becken herumgelegt wird. Er wird festgehalten durch einen Bauchgurt und zwei Schenkelriemen. Von den letzteren muss der auf der gesunden Seite besonders kräftig sein und ziemlich straff angezogen werden, da er für die Abduction zum Theil als Gegenhalt dienen muss. Die Verbindung mit der Hüftkrücke geschieht durch die gewöhnliche Scharnierschiene. Mit dieser aber wird die aus der Hoffa'schen Klinik angegebene Abductionsschraube verbunden. Diese Schraube ermöglicht die Einstellung eines beliebigen Grades von Abduction, sie erlaubt aber auch die Ausführung von Beuge- und Streckbewegungen des Hüftgelenkes bei Aufrechterhaltung der Abduction.

Dass man mit solchen Schienen recht beachtliche Resultate erreichen kann, dafür will ich einen markanten Fall erwähnen: Ich bekam im letzten Herbst einen Herrn in Behandlung, der seit langem an Tabes dorsalis leidet und dadurch schon eine Gehstörung erlitten hatte, die ihm unmöglich machte, ohne Stock oder Stütze zu gehen. Er hatte nun im letzten Sommer dazu noch einen Schenkelhalsbruch erlitten, der nicht diagnostioirt worden war. An Heilung der verschlepten Fractur, an einen operativen Eingriff und dergleichen war natürlich nicht zu denken. Ich gab die beschriebene Schiene und erreichte damit, dass der Patient jetzt wieder mit einem Stock wie vor der Fractur gehen kann, ja er traut sich sogar zu, das geliebte Waidwerk wieder auszuüben.

© ©
Druck von L. Schumacher in Berlin N. 24.

© ©

XVIII.

(Aus der chirurg. Abtheilung des Städt. Krankenhauses am Urban zu Berlin. — Director: Geh.-Rath Prof. Dr. Körte.)

Zur Pathologie und Therapie der Proctitis purulenta und ulcerosa.

Von

Dr. Ernst Ruge,

Assistenzarzt an der chirurg. Abtheilung des Krankenhauses am Urban.

(Mit 4 Textfiguren.)

Von den Fragen, die die stricturirende Mastdarmverschwärung, Proctitis ulcerosa bezw. purulenta, betreffen, sind trotz einer recht beträchtlichen Anzahl von Publicationen der letzten 3—4 Jahrzehnte und trotz der Bemühungen namhafter Chirurgen und Pathologen besonders diejenigen der Aetiologie der Erkrankung und ihrer Behandlung noch so wenig übereinstimmend beantwortet worden, dass es sich wohl verlohnt, das reichhaltige Material des Krankenhauses am Urban, besonders mit Rücksicht auf die für die Aetiologie und die Behandlung der Proctitis ulcerosa in Betracht kommenden Erfahrungen durchzusehen. Ich werde deshalb in Folgendem über alle auf der ersten chirurgischen Abtheilung des Krankenhauses im Laufe der letzten 17 Jahre beobachteten und behandelten Fälle von Proctitis ulcerosa berichten. Das bearbeitete Material, das ich der Güte meines hochverehrten Chefs, des Herrn Geheimrath Professor W. Körte verdanke, umfasst im Ganzen 75 Krankheitsfälle, davon 72 aus dem Krankenhause am Urban und 3 aus der Privatklinik des Herrn Geheimrath Körte. Ich möchte ihm auch an dieser Stelle sowohl für die Ueberlassung der Krankenacten und Präparate zur Bearbeitung, als auch für seine gütige Hülfe bei meiner Arbeit meinen verbindlichsten Dank aussprechen.

I. Pathologie und Klinik der Proctitis purulenta und ulcerosa.

Ueber den Beginn der Erkrankung wissen wir, sowohl in klinischer, als anatomischer Hinsicht so gut wie nichts. Die Beschwerden, welche das Leiden ihren Trägern verursacht, sind offenbar im Anfang so gering, dass sie sich nicht zum Arzt getrieben fühlen. Sie geben, auch wenn sie nicht sehr schwer erkrankt sind, bei der Aufnahme in die Behandlung meist an, dass sie schon seit mehreren Jahren (in einem Falle seit 30 Jahren!) mehr oder weniger heftige Schmerzen bei der Stuhlentleerung oder kurz vor derselben haben und dass sich bei der Defäcation, meist kurz vor der eigentlichen Entleerung, aber auch ganz unabhängig von derselben unter dem Drange zu flatuliren, Eiter mit mehr oder weniger Blut vermischt aus dem After entleere.

Im eigentlichen Anfangsstadium sieht der Arzt die Patienten also sehr selten. Man findet dann, wie uns drei unserer Fälle lehren, bei der Digitaluntersuchung und der Rectalinspection meist noch keine oder nur vereinzelte kleine Geschwüre, während die Rectalschleimhaut im Ganzen entzündlich geschwollen, geröthet und meist sehr empfindlich ist und in allen Fällen sehr reichlich schleimigen Eiter absondert (Proctitis purulenta).

Als pathologischer Befund fand sich bei dem ersten dieser drei Patienten [I, 6]¹⁾ nur eine diffuse Röthung und Schwellung der Rectal- und Sigmoidealschleimhaut, soweit man mit dem Rectoskop einzudringen vermochte. Der zweite hierher gehörige Patient (I, 29) war ein 39jähriger Mann (Privatklinik des Herrn Geh. Rath Körte) litt seit ca. 10 Wochen an krampfartigen Leibschmerzen, starken Analschmerzen bei der Defäcation sowie spontanen und mit der Stuhlentleerung einhergehenden Absonderungen von Blut und Eiter aus dem Mastdarm. Auch bei ihm fanden sich nur oberflächliche Erosionen und eitrige Belege an der Schleimhaut des Rectums und, soweit die Rectoromanoskopie den Dickdarm sichtbar machte, auch der Flexura sigmoidea. Bei der dritten Patientin (IV, 13) war die Schleimhaut im unteren Theil des Rectums im Ganzen ebenfalls stark entzündet und mit einer grossen Anzahl hirsekorn- bis linsengrosser leicht erhabener Knötchen versehen (Proctitis granulosa). Ulcerationen waren nicht vorhanden.

¹⁾ Die Krankengeschichten siehe Anhang am Schluss der Arbeit.

Alle drei Patienten wurden nach mehrwöchiger Behandlung mit Rectalspülungen geheilt entlassen, die als dritte angeführte (IV. 13) Patientin erschien aber nach 4 Jahren von Neuem in der Anstalt, diesmal mit einer ausgebildeten Proctitis ulcerosa und narbiger Stricturea recti.

Im weiteren Verlaufe der Erkrankung gesellen sich zu den erwähnten Symptomen allerlei Unregelmässigkeiten in der Function des Dickdarms, entweder, wie es die Mehrzahl unserer Patienten angiebt, eine hochgradige Obstipation, deren die Patienten oft nur mit Hülfe von starken Drasticis Herr werden. Eine andere Gruppe von Kranken leidet umgekehrt an „Durchfällen, die anfangs nur morgens, vor dem eigentlichen Stuhlgang auftreten und mit denen nicht selten viel Blut entleert wird (Esmarch, S. 100).“ Oft auch wechseln Diarrhoen ab mit hartnäckiger Verstopfung oder zeigen das den paradoxen Diarrhoen eigenthümliche Verhalten. Viele der Patienten unterstützen ihre Neigung zur Stuhlverhaltung bewusst in der Furcht vor den dann oft äusserst schmerzhaften Entleerungen, indem sie dieselben so selten wie möglich vor sich gehen lassen. Es scheint als ob häufig die auf diese Weise verursachte Retention von harten eingedickten Kothballen in der Ampulla recti auf den dort localisirten geschwürigen Process von ungünstigem Einfluss ist, da ja auch bei nicht eigentlich zur Proctitis ulcerosa neigenden Personen in Folge Druckes der Kothmassen im Rectum und Colon nicht ganz selten echte Decubitalgeschwüre beschrieben sind, die dann nach einfacher Regelung der Stuhlthätigkeit zur Ausheilung kommen.

Hier und da treibt allein die hartnäckige Obstipation die Patienten zum Arzt, in den meisten Fällen aber kommen sie erst, wenn sich schon Anzeichen und Folgeerscheinungen der narbigen Stricture vorfinden (Schede 1895). Von unseren 75 Patienten hatten nur 12 keine Verengerung im Bereich des Mastdarms.

Klinisch äussert sich das Vorhandensein einer Stricture je nach deren Grade in mehr oder weniger starker Erschwerung des Defécationsactes, zu dessen hochgradiger Schmerzhaftigkeit sich die mechanische Behinderung der Stuhlentleerung hinzugesellt. Das Rectum befindet sich dazu fast dauernd in einem Zustande schwerer entzündlicher Reizung, der oft selbst die dauernde reflectorische Contraction des Sphincter ani unmöglich macht und dadurch andererseits zur Incontinenz führt. Die Patienten verlieren dünnen

Stuhl und das stinkende Geschwürssecret des Rectums, ohne es hindern zu können. Schmale bandartige Form der Fäces oder schafkothähnliche kleinknollige Gestalt derselben als Folge einer tiefsitzenden Stricture ist dagegen verhältnissmässig selten.

Im späteren Verlauf der Krankheiten treten zu den erwähnten Beschwerden solche, die durch Perforationen der Geschwüre in das periproctale Gewebe mit Ausbildung von pararectalen Abscessen, inneren und äusseren, sowie completten Analfisteln, oder auch Fistelbildungen zwischen Rectum und Vagina, Damm, Blase etc. hervorgerufen werden.

Ob und in welchem Stadium die Proktitis ulcerosa spontan auszuheilen vermag, bzw. wie oft diese Prozesse zur Rückbildung kommen, lässt sich nicht sagen. Jedenfalls bekommt man ab und zu Fälle zu Gesicht, bei denen nur noch eine narbige Stenose ohne Geschwüre besteht (Sokoloff, 1898), auf deren einstmaliges Bestehen aber Schleimhautnarben, Pigmentationen und derbe Bindegewebsbildung im periproctalen Gewebe deuten. Auch findet man ja bei jedem Fall von ausgedehnter Proktitis ulcerosa Stellen der Schleimhaut, deren narbige Beschaffenheit auf locale Heilungsprocesse schliessen lässt. Im Allgemeinen jedoch hat die ausgebildete Proktitis ulcerosa ausserordentlich wenig Neigung zur Ausheilung, was wohl zum grossen Theil an dem stetigen innigen Contact der erkrankten Partien mit dem faulenden und bacterienreichen Inhalt des Rectums, sowie der ätzenden Geschwürssecrete selbst liegt.

Deshalb gehen bei einem Mangel an sachgemässer Behandlung, bzw. oft trotz derselben viele der Kranken nach jahrelangem Leiden an den unmittelbaren oder mittelbaren Folgen ihres Leidens zu Grunde. So sahen wir bei unserem Material: Perforation eines Fistelganges oder eines hochsitzenden Geschwüres in den Peritonealraum mit consecutiver Kothperitonitis (I, 7 u. 17; II, 7 u. 11; III, 6 u. 9); Amyloide Entartung: (I, 9, 11, 14; II, 4); Exitus an der nicht seltenen Complication mit Phthise (III, 8, 12, 14; IV, 1).

Diese Erfahrungen lassen uns die Prognose in den fortgeschrittenen Fällen, bei denen die Erkrankung einen grossen Theil des Mastdarms und der unteren Flexurabschnitte ergriffen hat, oder bei denen sich schon Folgeerscheinungen schwererer Art eingestellt

haben, im Allgemeinen sehr ungünstig erscheinen. Kommen doch oft die Patienten in die Behandlung erst in einem durch die langdauernde Eiterung im Rectum äusserst geschwächten Zustande, der in vielen Fällen mit einer Carcinomkachexie grosse Aehnlichkeit hat.

Die Dauer der Erkrankung ist freilich meist eine äusserst langwierige.

Aus diesen Gründen ist es schwer, genauer zu sagen, in welchem Alter die Proktitis ulcerosa zumeist die Patienten befällt. Von den 8 Patienten E. Fränkel's waren 6 zwischen 30 und 50 Jahren, einer 58 Jahre, einer 68 Jahre alt, als sie in Behandlung kamen. Von unseren Patienten waren:

	unter 20 Jahren:	1
zwischen 20 und 30	"	20
" 30 " 40	"	23
" 40 " 50	"	28
über 50 Jahre:		3

also die ganz ausserordentliche Mehrzahl der Patienten befand sich im dritten bis fünften Jahrzehnt. Von diesen 75 Patienten konnten 66 annähernd genau den Beginn schwererer Symptome (Abgang von Eiter aus dem After, Tenesmen, schwere Obstipation, starke Schmerzen bei der Defäcation, profuse Durchfälle), die auf das Vorhandensein von Ulcerationen mit hoher Wahrscheinlichkeit schliessen lassen, angeben. Seit diesem Zeitpunkt waren verstrichen:

	bis zu 1 Jahr	bei 14 Patienten
bis zu 1— 3 Jahren	"	17 "
" " 3— 6	"	" 14 "
" " 6—10	"	" 12 "
" " 10—15	"	" 6 "
" " 17—30	"	" 3 "

Der Zeitpunkt der Erkrankung lag demnach in einem Alter

	unter 20 Jahren:	3 Mal
zwischen 20 und 30	"	27 "
" 30 " 40	"	28 "
" 40 " 45	"	8 "

Danach erkrankt die weitaus grösste Zahl der Patienten im 3. und 4. Lebensjahrzehnt.

Ausserordentlich merkwürdig ist die Vertheilung der Erkrankungsfälle auf die beiden Geschlechter, da das weibliche fast ganz allein an Proktitis ulcerosa erkrankt. Unter dem grossen, aus der gesammten Litteratur zusammengestellten Material Poelchen's finden sich unter 219 Fällen nur 25 Männer, unter den 56 Patienten Schede's kein einziger. E. Fränkel hatte unter 9 exstirpirten Proktitismastdärmen keinen männlichen. Dagegen findet Berndt das Verhältniss der Erkrankung von Mann und Weib gleich 2 : 13. Unter unseren 75 Patienten zählen wir 6 Männer (I, 6 u. 24; II, 17; III, 8 u. 12; IV, 4). Zwei von ihnen sind oben erwähnt unter den 3 Fällen der nicht ulcerösen, sondern nur rein eitrigen Form der Proktitis und Colitis. Der eine war ein Lehrer, dessen Leiden einer mehrwöchigen Behandlung mit adstringirenden Rectalspülungen dauernd wich, so dass nach einem Jahr ausser einer starken tonischen Contractur der Darmmuskulatur kein pathologischer Befund mehr zu erheben war. Der andere von ihnen (I, 24) war ein Kaufmann von 39 Jahren, der ebenfalls nach achtwöchiger Behandlung mit Rectalspülungen dauernd geheilt blieb. Der dritte männliche Patient, ein Herr von 24 Jahren (II, 17) bot dagegen schon ein vorgeschrittenes Bild der Proktitis mit stark entzündeter, körnig gewucherter Mastdarmschleimhaut, die ihn sehr heruntergebracht hatte. Erst nach Anlegung einer Coecalfistel und, als diese keine Linderung brachte, nach Ausschaltung des ganzen erkrankten Colons durch einen Anus praeternaturalis am Ileum konnte er als beschwerdefrei, wenn auch nicht geheilt entlassen werden. Während bei diesen 3 Männern die Aetiologie der Erkrankung unklar blieb, acquirirte der vierte seine Rectalulcerationen und die consecutive Stricture im Anschluss an eine schwere Dysenterie, die er in Griechenland durchmachte. Nach Eröffnung eines periproctalen Abscesses und einer nach 3 Wochen folgenden Rectotomia linearis (III, 8) wurde er geheilt, hatte jedoch 7 Jahre später ein leichtes Recidiv der Stenose. Der fünfte (III, 12) männliche Patient bot wie der dritte und vierte den ausgebildeten Symptomencomplex der ulcerösen Proktitis, jedoch ohne dass aus der Anamnese oder dem klinischen Befund ein Anhalt für die Aetiologie hervorging. Eine dem vorigen gleiche Behandlung mit Rectotomia posterior führte eine deutliche Besserung seines Leidens herbei. Er starb 4 Monate nach der Aufnahme an Gesichtserysipel. Bei

der Section fand sich der Darm noch ca. 20 cm über die Operationsstelle hinauf der Mucosa beraubt, doch waren keine frischen Entzündungserscheinungen mehr vorhanden. Bei dem sechsten endlich (IV, 4) stellte sich nach Exstirpation des erkrankten Rectums die tuberculöse Natur seiner Affection heraus. Er verliess das Krankenhaus mit gesundem Mastdarm, aber mit leichter Incontinentia alvi (für flüssigen Stuhl) und bot diesen Zustand noch 1 Jahr nach der Entlassung.

Wenn wir also aus der Berechnung die initialen Fälle I, 6 und 24, und die specifischen Infectionen der Fälle II, 8 und IV, 4 ausscheiden, so bleiben auch in unserem Material nur zwei erkrankte Männer gegen 65 Frauen. Letztere Zahl erhält man, wenn man auch auf weiblicher Seite von den 69 Erkrankungen die 4 mit histologisch sichergestellter Rectaltuberculose abzieht.

Man hat verschiedene Versuche zur Erklärung dieses auffallenden Missverhältnisses der beiden Geschlechter gemacht. Ich werde auf dieselben bei der Besprechung der pathologisch anatomischen Verhältnisse zurückkommen.

Bevor ich jedoch auf diese eingehe, möchte ich aus der Anatomie des Rectums einige Thatsachen hervorheben. Die Eintheilung des Mastdarmes pflegt nach Waldeyer heute fast allgemein so vorgenommen zu werden, dass man den innerhalb der Sphincteren gelegenen fast gerade von hinten nach vorn ziehenden Theil desselben als Pars perinealis oder analis recti von dem oben an ihn angrenzenden, etwa bis zum 3. Kreuzbeinwirbel hinaufgehenden, ziemlich senkrecht verlaufenden ampullären Theil, dem Rectum pelvinum, abgrenzt. In der Höhe des genannten Wirbels findet sich an der Vorderseite des Darms die Umschlagsstelle des Peritoneums des Douglas'schen Raumes als Grenze zwischen Rectum pelvinum und Colon pelvinum. Diese Eintheilung entspricht zugleich einer wichtigen Differenz in der Function der betreffenden Darmabschnitte, insofern das Rectum perineale lediglich als reflectorisch wirkender Sphincter dient, der pelvine Abschnitt jedoch als Reservoir für den auszuscheidenden Koth für einen mehr oder weniger langen Zeitraum vor der Defäcation wirkt. Der pelvine Theil zeigt mehrere Querfalten, von denen als musculöseste eine etwa 6—7 cm über dem Anus befindliche,

die *Plica transversalis recti* ziemlich constant ist. Das *Rectum pelvinum* ist etwa 10—12, das *Rectum perineale* etwa $2\frac{1}{2}$ —3 cm lang. Wichtig ist ferner zur Beurtheilung des in Folgendem zu Besprechenden, dass die Beziehungen der Mastdarmvenen zu den benachbarten Dammvenen beim Manne und Weibe nicht ganz gleich sind, insofern nach Rieder, Quénu und Hartmann die Venen des weiblichen Mastdarmplexus in directer Communication mit denen des Plexus vulvovaginalis stehen, eine analoge venöse Verbindung zwischen Urogenitalorganen und Mastdarm beim Manne jedoch nicht besteht. Es leuchtet ein, dass eine genitale Infection beim Weibe sehr viel leichter auf dem Blutwege (bzw. mit dem ganz ähnlich verlaufenden Lymphstrom) auf den Mastdarm verschleppt wird als beim Manne.

Was nun die pathologische Anatomie der Proktitis ulcerosa angeht, so kann ich mich im Hinblick auf die ausführlichen Beschreibungen besonders bei Esmarch bezüglich der makroskopischen Befunde ziemlich kurz fassen. Ich will nur vorausschicken, dass dieselben auffallender Weise äusserst ähnlich, wo nicht gleich sind, mögen nun bei histologischer Untersuchung der excidirten oder bei der Section gewonnenen Präparate tuberculöse oder luetische Processe gefunden sein oder der enge zeitliche Zusammenhang mit einer vorausgegangenen Dysenterie dieser die Aetiologie zuzuschreiben berechtigen. Immer zeigen bei der ausgebildeten Proktitis ulcerosa die Geschwüre eine makroskopisch ausserordentlich ähnliche Beschaffenheit. Ihre Form ist unregelmässig, ihre Grösse variirt zwischen linsengrossen und solchen, die fast die gesammte Schleimhaut des Rectums und Colon pelvinum involviren, ja bis in den Querdarm hinaufreichen. Die Ränder sind meist erhaben, selten unterminirt, häufig in Folge der chronisch entzündlichen Infiltration der noch vorhandenen Schleimhaut und ihrer Unterlage gewulstet. Diese Schleimhautreste können so gewuchert sein, dass sie dem palpirenden Finger polypenartig entgegenhängen. Der Grund der Geschwüre ist meist glatt, selten mit Granulationen bekleidet oder bei tuberculöser Basis des Leidens mit grauen Tuberkelknötchen bedeckt. Er wird bei flacheren Geschwüren von der Muscularis gebildet, deren Ringfaserzüge man oft deutlich erkennen kann; oder auch diese fehlt, und glattes sehniges Narbengewebe tritt zu Tage. Häufig weist dieses von

derben Bindegewebsfasern und zelligen Infiltrationsherden zusammengesetzte Narbengewebe starke Neigung zur Hypertrophie, zu Keloidbildung auf. Dann entstehen dicke Schwarten, die das Mastdarmrohr in ein starres dickwandiges, bis zu mehreren Centimetern dickes Rohr verwandeln und mit dem ebenfalls narbig veränderten periproctalen Gewebe innig verlötet sind. Solche Recta fühlen sich dann von der Vagina oft wie dicke Tumoren an und haben in früheren Zeiten und wohl auch jetzt noch hie und da die Diagnose auf Carcinoma recti stellen lassen.

Den wichtigsten Punkt der Entwicklung einer Proctitis finden wir da, wo die zunehmende Narbenbildung in der der Schleimhaut beraubten Submucosa sich ins Lumen des Rectums hinein entwickelt und es dadurch verengt. Wir erhalten dann die für die Proctitis ulcerosa so ausserordentlich charakteristische Stricture recti, die, abgesehen von congenitalen Missbildungen und dem Carcinoma recti wohl nur als Consequenz von länger dauernder Mastdarmverschwärung eintritt. Sie fehlt, wie oben angeführt, bei den in den Krankenhäusern Hilfe suchenden Proctitikern deshalb so selten, weil sie es ist, die den vorher leidlich erträglichen Zustand des Patienten durch ihre Consequenzen (Schmerzen, Obstipation, ja Ileuserscheinungen) zuerst zu einem wirklich schweren macht. Diese Stricture ist das Product circulärer, selten einseitiger Narbencontraction des in der Submucosa bei den sich immer wiederholenden Reizen immer von Neuem sich bildenden zelligen Bindegewebes und seiner Alterserscheinungen. Es liegt auf der Hand, dass die Form der Stricture, ihre Starrheit, ihre Länge, ihre Höhe über dem Anus lediglich davon abhängt, wo sich diese Vorgänge am intensivsten abspielen, bzw. wo der Process im Rectum am weitesten vorgeschritten ist. Ihre Lage wird uns danach annähernd angeben können, wo der ganze Process am ältesten ist, wo er sich etwa zuerst etablirt hat.

Zu dieser Annahme wird man auch durch weitere Erfahrungen geführt. Man findet nämlich einerseits die am tiefsten gehenden Geschwüre meist in unmittelbarer Nähe der Stricture, während nach oben hin, nach dem Colon pelvinum zu sowohl die Geschwüre oberflächlicher und frischer sind, als auch die Vernarungsvorgänge, nämlich die Bildung straffer, derber Bindegewebsplatten in der Rectalwand meist keine so ausgebildete Mächtigkeit zeigen, wie in

der Gegend der Strictur, der demnach ältesten Localisation des Processes. Unterhalb der Strictur finden sich seltener Geschwüre. Immerhin werden auch hier in vorgeschrittenen Fällen Ulcerationen angetroffen, die aber meist nicht sehr tief gehen, und wohl eine secundäre Infection der Schleimhaut der Analportion in Folge des andauernden Contactes mit dem ätzenden und von allerlei Mikroben wimmelnden, herunterlaufenden Geschwürssecret darstellen.

Ueber den Sitz der Strictur berichten die Autoren annähernd gleich. Wenn ich vorher erwähne, dass in etwa einem Viertel aller Fälle bei der Section bzw. dem bei Exstirpation recti herausgenommenen Präparat statt der vorher gefühlten einzigen, mehrere annähernd gleich hochgradige oder wenig differente Verengerungen gefunden werden, die meist dicht übereinander sitzen, so soll damit gesagt werden, dass sich die Angaben der Autoren wahrscheinlich auf die unterste Stenose bzw. bei breiterer rohrartiger Verengung auf deren unteres Ende beziehen.

Perret fand unter 60 Fällen diesen Punkt

- 4 mal am After selbst,
- 32 mal unter 6 cm,
- 14 mal zwischen 6 und 9 cm,
- 6 mal am Uebergang des Rectums ins Colon.

Esmarch bezeichnet ebenso wie Gosselin die obere Grenze der Analportion als Lieblingssitz der geschwürigen Strictur und erklärt das damit, dass sich gerade hier die untere Grenze der ulcerösen Mastdarmschleimhaut befände, die sich wie bei allen Verletzungen oder Continuitätstrennungen schleimhautbekleideter röhrenförmiger Organe (z. B. bei Ruptura urethrae) besonders stark narbig zu contrahiren pflegen.

Reber setzt als bekannt voraus, dass „die gonorrhoeischen Stricturen tiefer als 9 cm oberhalb des Anus“ (S. 180), und dass „die syphilitischen Stricturen, auch wenn sie ringförmig geworden sind, ca. 4—5 cm oberhalb des Anus sitzen“ (S. 181). Ich bin mir nicht ganz sicher, woher er diese Daten nimmt, da auch zur Zeit eine klinische Unterscheidung der ätiologisch verschiedenen Mastdarmulcerationen noch nicht möglich ist und histologische Untersuchungen darüber in genügendem Maasse nicht vorliegen. Bei unserem Material von Proktitis ulcerosa (ohne ätiologischen Unterschied) fand sich

- in 12 Fällen keine Stricturen,
" 1 Fall begann sie unter 2 cm über dem After,
" 19 Fällen 2—3 cm,
" 37 " 3—6 cm,
" 3 " 6—9 cm,
" 3 " 9—10 cm über dem After.

Also in nur 6 Fällen war der untere Pol der strictuirenden Narbencontraction höher als 6 cm gelegen. Das entspricht annähernd dem Perret'schen Ergebniss.

Wenn wir dazu die oben skizzirten anatomischen Verhältnisse nehmen, so ergibt sich, dass in der That Esmarch Recht hat, wenn er angiebt, dass die Stricture meist an der Grenze zwischen Rectum pelvinum und Rectum perineale liegt. Ich nehme gleich jetzt vorweg, dass dies auf alle Proktitisfälle gemeinsam Anwendung findet, ob sie sich nun bei der folgenden Untersuchung als tuberculös oder luetisch herausstellten oder ob nach der Anamnese Dysenterie oder Gonorrhoe als ihre Ursache anzusprechen war.

Als secundäre pathologisch - anatomische Veränderung bei Proktitis ulcerosa wäre nach der Neigung zur Stricturenbildung der so sehr häufigen Mastdarmfisteln Erwähnung zu thun. Sie stellen eine sehr regelmässige und die Behandlung wesentlich complicirende Begleiterscheinung des fraglichen Leidens dar. Man ist, wie besonders ältere Autoren es thun, leicht geneigt, anzunehmen, dass ihre Entstehung mit der Stauung der Fäcalmassen oberhalb der Stricture in gewissem Zusammenhang stehe, als käme hier die Natur sich selbst zu Hülfe, indem sie unter Umgehung der Stricture für die Eiter- und Fäcalmassen sich einen neuen Weg durch den periproctalen Raum nach aussen bahne, ähnlich wie bei Hernienincarcerationen eine Kothphlegmone nach aussen aufbricht oder eine Gallenblase bei Choledochusverschluss ins Duodenum perforirt. Das ist aber wohl nur in seltenen Fällen so, da einerseits häufig Rectal- und Analfisteln bei völligem Mangel einer Stricture, ja bei fast gesunder Rectalschleimhaut entstehen, andererseits auch bei vorhandener Stricture sehr häufig, sogar meist die innere Mündung der Fistel unterhalb der Stricture in einem etwas tieferen Ulcus gefunden wird. Die Rectalfisteln entstehen bei Proktitis ulcerosa demnach durch Perforation tiefgehender Ulcerationen der Schleimhaut durch die Muscularis in das

weitmaschige periproktale Gewebe. Hier bilden sich Abscesse, die ihrerseits wieder an anderer Stelle im Rectum oder auch nach aussen aufbrechen oder als solche die Patienten ins Krankenhaus bringen.

Sehr häufig finden sich bei Proktitis ulcerosa Hämorrhoiden der inneren oder äusseren Gruppe der Analvenen, ferner vermisst man als Ausdruck des infectiösen Processes am Anus wohl nur selten die Infiltration der regionären, d. i. der Leistendrüsen (Englisch), die oft zu beträchtlichen derben Bubonen anschwellen.

Wenn ich jetzt zur Besprechung der histologischen Befunde an ulcerös-proktitischen Mastdärmen übergehe, so glaube ich, dies im Zusammenhang mit der vielumstrittenen Frage der Aetiologie der Erkrankung thun zu müssen, da in der That bei Dingen, die seitens falls aller Autoren mit Lues, Tuberculose, Dysenterie, Ulcus molle und Gonorrhoe in engeren Connex gebracht werden, fast allein die histologische Untersuchung zu einer gerechten Beurtheilung der Grundnoxen führen kann. Der Mangel an einwandfreien histologischen Daten ist es wohl auch allein, der so ausserordentliche Abweichungen in der Meinung der klinischen Beurtheiler entstehen liess. Histologische Untersuchungen von ulcerös-proktitischen Mastdärmen sind freilich schon sehr oft angestellt worden. Sie krankten aber vor Allem (Rotter, Kaufmann) an dem Uebelstande, dass es sich bis vor Kurzem im Wesentlichen um Leichenmaterial handelte, das einerseits bei dem lang hingezogenen Verlauf der Erkrankung, andererseits aber in Folge der localen secundären Einflüsse im Mastdarm nur selten die ersten, ätiologisch wichtigsten Veränderungen einigermaassen deutlich darbot.

Ich habe schon oben angeführt, dass die spontane und durch die Patienten aus Angst vor der jedesmaligen Defäcation künstlich begünstigte Obstipation mit dem langen Verweilen faulender Kothmassen in dem zuerst vielleicht rein specifisch erkrankten Mastdarm, besonders in der Gegend des internen Sphincters (Punkt der Vorliebe für Stricturen) secundäre Veränderungen (Decubitalnekrosen, ischämische Herde, Secundärinfectionen, chronische Entzündungsprocesses aller Art) entstehen lassen musste und unterhielt, die auch lange nach Ablauf des Grundleidens noch andauerten und

nach und nach die aetiologisch wichtigen Unterschiede in der pathologisch-anatomischen Textur seiner Producte nivellirten. Dadurch erklärt sich die grosse klinische Aehnlichkeit, wenn nicht Gleichheit von Processen, die einen sehr verschiedenen Ausgang hatten. Das wird vielleicht am besten durch die Erfahrung beleuchtet (Köster, Nordmann-Basel), dass selbst klysmatische Geschwüre, die zunächst nur die vordere Wand betrafen, nach und nach völlig in das Bild der diffusen Proctitis ulcerosa übergingen.

Man findet makroskopisch „bei den Sectionen hochgradiger Stricturen des Mastdarmes von einem specifischen Charakter nicht viel mehr Es sind torpide, von Schwielen umgebene, zu Fistelbildungen und Stricturen neigende Verschwärungen der Mastdarmschleimhaut mit Veränderungen, wie sie bei jedem chronischen Geschwür vorkommen müssen, wo ein so hochgradiger localer Reiz (der Secrete) besteht.“ (Sonnenburg, S. 713.)

Deshalb stützte sich vor der Aera der Rectumexcisionen bei Proctitis ulcerosa die aetiologische Diagnose im Wesentlichen auf anamnestiche Angaben der Kranken oder auf Nebenbefunde (luetische Erscheinungen des 2. oder 3. Stadiums, Scheidentripper, Lungenphthise), die zu einem Rückschluss auch auf die Grundlage des Mastdarmlidens führten. Am öftesten wurde wohl auch damals schon die Lues angeschuldigt. In der umfassenden statistischen Arbeit Poelchen's finden sich unter 219 ulcerös-proktitischen 96 sicher syphilitische neben nur 6 sicher nicht syphilitischen Personen. Bei einer der ersteren war Lues histologisch festgestellt (Fall von Küster).

Als Grundleiden findet man ferner häufig Gonorrhoe angegeben. Kaufmann glaubt, dass es sich bei Proctitis ulcerosa „vielfach oder sogar meist um eine gonorrhoeische Affection“ (S. 477) handele. In der That leiden nach Huber ein Viertel aller gonorrhoeischen Prostituirten an Mastdarmtripper. Dagegen stellt Rotter die Baer'sche Angabe, dass sich unter 700 gonorrhoeischen Proktitiden nur einmal eine Stricture fand, eine Thatsache, die von dem Gedanken abbringt, als könne die Proctitis ulcerosa, für welche die Stricture eine so charakteristische Consequenz bildet, sehr häufig auf gonorrhoeischer Basis entstehen. Ponfick endlich hält die Ulcerationen des Mastdarms bei Prostituirten mit erhaltenem Anal-

ring für stets durch *Coitus praeternaturalis* entstanden, eine Annahme, für die jeder Beweis fehlt.

Dass in einzelnen Fällen auch die Tuberculose (Rotter, Kümmell, Quénu und Hartmann) und die Dysenterie, wie das *Ulcus molle* zu typischen Bildern der ulcerösen Proktitis führen können, darüber besteht wohl kein Zweifel; ob aber das Gros der zur Behandlung kommenden Fälle der Lues oder der Gonorrhoe zur Last zu legen ist, das kann nur die histologische Untersuchung an einem grösseren Material von frischen Krankheitsfällen, wo sich spezifische Verhältnisse noch finden, also an exstirpirten Därmen, entscheiden.

Diesen Weg betrat Rieder, im Besitze von 17 exstirpirten Mastdärmen. Er kam dabei zu dem auffallenden Resultate, dass bei aufmerksamer Betrachtung der Gefässe, gerade die Venen sehr häufig Wandveränderungen zeigen, welche eine luetische Affection sehr wahrscheinlich machen. Diese Veränderungen bestehen im Wesentlichen in Wucherung der zwischen Muscularis und Intima gelegenen Wandschichte, sowie in Infiltration der Media und in periadventitiellen Zellanhäufungen, also in Processen, wie sie als das klassische Bild der luetischen Hirnarterienerkrankung schon von Lancereaux und Virchow gesehen und beschrieben wurden (Mauriac, Paris 1889). Ferner fanden sich alle diejenigen Folgeerscheinungen der Angoitis syphilitica, die für sie charakteristisch sind: vor Allem Verengung und schliessliche Obturation des Lumens und stete Neubildung von elastischen Membranen nach dem Lumen zu; neben den Venenveränderungen endlich auch miliare und grössere Gummen. Merkwürdig ist an den Rieder'schen Befunden die Thatsache, dass gerade die Venen und nicht so sehr die Arterien erkrankt waren.

Es ist naheliegend anzunehmen, und von Rieder auch betont worden, dass diese Beobachtung sehr für eine Infection des Mastdarms auf dem venösen Wege von der Scheide her spricht, da, wie oben geschildert, die Gegend des Frenulum und der hinteren Commissur der Scheide in sehr nahen Beziehungen des Venenverlaufs gerade mit dem unteren Theile des Mastdarmes steht, der erfahrungsgemäss an ulcerösen Processen zuerst erkrankt; eine Ueberlegung, die ihrerseits wieder auf die Sonderstellung des weiblichen Geschlechts in der Pathologie der Proktitis ulcerosa ein

helles Licht wirft. Die Rieder'schen Befunde sprechen also mit grossem Gewicht dafür, dassluetische Infection wenigstens häufig die Ursache für die Entstehung von Mastdarmgeschwüren ist. (Siehe auch Schuchard, Sonnenburg.)

Ich komme nun zu meinem Material.

Klinisch fanden sich bei unseren Kranken actiologische Anhaltspunkte bei 56 unter 75 Fällen und zwar war ein Mann an Proktitis ulcerosa erkrankt im Anschluss an Dysenterie, 7 Frauen litten an schwerer Lungenphthise, von den übrigen 48 Patienten hatten 39 sichere Zeichen noch bestehender oder überstandener Lues, 19 waren mit einer floriden Gonorrhoe behaftet, davon 9 ohne zugleichluetisch zu sein. Bei 5 von den 19 gonorrhoeischen Frauen fanden sich Gonokokken im Rectum und bei 5 von den 7 Tuberculösen stellte sich bei der histologischen Untersuchung des bei der Exstirpatio recti oder der Section gewonnenen Rectums Tuberculose des Mastdarms als Grundleiden heraus.

Zur histologischen Untersuchung kamen 18 exstirpirte Mastdärme (wenn ich die Resultate der aus Sectionen gewonnenen Mastdarmuntersuchungen vorläufig bei Seite lasse). Die mikroskopische Untersuchung wurde in 10 Fällen ausgeführt von Herrn Prof. Benda, Prosector an dem städt. Krankenhause am Urban. Elf Präparate untersuchte ich selbst. In den 3 Fällen, die auf diese Weise doppelt untersucht wurden, deckten sich die Ergebnisse vollkommen. Die genauen histologischen Befunde der 18 Objecte sind am Schlusse den betreffenden Krankengeschichten beigefügt.

Zwei dieser 18 Präparate zeigten eine sichere Tuberculose mit ausgebildeten gefässlosen, riesenzellenhaltigen, central theilweise nekrotischen Tuberkeln, viermal bot sich das bekannte Bild der chronischen Entzündung aller Wandschichten des Mastdarms mit fast völliger Zerstörung mehr oder weniger grosser Parthien der Schleimhaut und Muscularis etc., ohne dass sich in irgend einer Hinsicht (Tuberkelbacillen im Gewebe, — Gefässveränderungen irgend welcher Art, — charakteristische Zellanhäufungen, — Spirochaetennachweis) ein ätiologischer Anhaltspunkt gewinnen liess. Dagegen lautete in einem dieser vier Fälle die Anamnese (IV, 3) so belastend für Lues, dass vom klinischen Standpunkte aus dieselbe sicher als veranlassendes Moment anzusprechen ist.

In den übrigen 12 Fällen bot das histologische Bild in vielen Punkten Gemeinsames dar. Hier soll nur das Wesentlichste aufgezählt werden.

Zunächst findet man als allen Fällen ausgebildeter, mit Stricture complicirter Proktitis ulcerosa (auch z. B. den tuberculösen) durchaus Gemeinsames das auf weite Strecken zu verfolgende Fehlen der Schleimhaut. Die wallartig hervortretenden Inseln noch vorhandener Mucosa sind durch entzündliche Infiltration und reichliche Neubildung derber Bindegewebsbalken, wie auch hier und da durch atypische Wucherung der Drüsenschläuche stark verdickt, oft ganz den Bau von fibrösen Polypen zeigend (Elephantiasis recti, Rose). Der Grund der Geschwüre wird gebildet von derben Lagen festen Bindegewebes, das, in die Reste der Muscularis eingesprengt und eingekeilt, in derben Massen den Hauptantheil der Darmwand ausmacht. Es setzt sich in das periproktale Gewebe continuirlich fort, indem es hier die radiären Fasern verstärkt, aber auch in mächtigen Zügen regellos das periproktale Fettgewebe durchzieht. Ueberall zwischen diesen Bindegewebszügen finden sich flächenhafte oder diffuse entzündliche Infiltrate, die sich zumeist aus polymorphkernigen Leukocyten und Lymphocyten zusammensetzen, jedoch, dem Charakter der Affection als chronisch-entzündlichem Prozesse entsprechend, reichliche Beimischung von grösseren mononucleären granulirten Mastzellen enthalten.

Während die Gefässe in den sechs, oben ausgesonderten Fällen im Grossen und Ganzen keine wesentlichen Veränderungen zeigen, besonders nicht in den beiden Fällen von Tuberculose, finden sich in der Wand der 12 anderen Recta Gefässalterationen in mehr oder minderer Intensität und das ist der Grund, warum ich sie von der ersten Gruppe getrennt bespreche. Vor Allem sind es auch hier wie bei Rieder die Venen, welche in ganz auffallender Weise ergriffen sind. Von leichten Verdickungen der Intima, deren Höhe (von der innersten Lamina fenestrata an gerechnet) ausserordentlich schwankt, bis zu völligem Verschluss des Gefässes durch Endophlebitis obliterans zeigen sich alle Varianten. Viele Venen findet man neben ihrer Arterie im histologischen Bilde fast nur durch Imprägnation des Gewebes mit einem der Elastinfärbemittel (Fuchselin-Weigert, Safranelin etc.), welche die zumeist gut erhaltenen, häufig gewucherten und an Zahl vermehrten elasti-

schen Ringe der Media aufzeigt. An anderen Stellen ist nicht die ganze Wand diffus verdickt, sondern ein Abschnitt des Intimaquerschnittes ist in besonderem Maasse gewuchert und hängt nun auf dem Querschnitt wie ein grosser obturirender Polyp in das Lumen der Vene hinein. Auch die Media ist häufig betroffen. Sie ist dann mit Leukocyten durchtränkt und durch dicke Lagen von faserigem Bindegewebe verstärkt. Diese Veränderungen der Venenwand betreffen in vielen Präparaten nur die Venen mittleren Calibers, während die präcapillaren und kleinen Venen sich zumeist nur durch eine sehr reichliche periadventitielle, mantelartig den Verlauf der Gefässe begleitende zellige Infiltration auszeichnen. Solche periadventitiellen Zellanhäufungen, meist aus mono- und polynucleären Leukocyten bestehend, fehlen in vielen Präparaten nicht einem Gefäss. Diese Verhältnisse geben dem histologischen Bilde ein so eigenartiges Gepräge, dass sie sich von den übrigen sechs Mastdarmpräparaten auf den ersten Blick sehr markant unterscheiden. Dazu kommen dann noch andere Befunde, welche einerseits der Diagnose eine bestimmte Richtung geben, andererseits aber auch die beschriebenen Venenwandveränderungen sehr bestimmt als ätiologisch gleichartige Vorgänge charakterisiren.

Im Gegensatz zu den Rieder'schen Befunden sind meine Präparate nämlich an einigen Stellen geradezu voll von typischen luetisch-arteritiischen Bildern aller Art und Form (Endarteriitis obliterans, Mesarteriitis mit Schwund der elastischen Faserung im Bereiche der Infiltrationsherde, periarteriitische Infiltrationen). Niemand wird zweifeln, dass diese Processe an den Arterien der Lues zuzurechnen sind. Bestätigt wird diese Annahme durch das Vorhandensein von miliaren und grösseren Gummiknoten von sowohl typischem, als auch von durch den secundären chronischen Entzündungsprocess stark zerstörtem und complicirtem Bau.

In einem Präparat fand sich in einem paraarteriellen Gummiknötchen eine Gruppe von ovoiden diffuskernigen Riesenzellen, wie ich sie in gleicher Menge bisher nur in der Wand eines luetischen Aortenaneurysmas gesehen habe. Die Thatsache, dass in meinen Präparaten gummöse Infiltrate und Arteriensyphilis nur da vorkommen, wo sich auch die beschriebenen Venenveränderungen in mehr oder minder deutlicher Intensität finden, spricht deutlich für

die Richtigkeit der Rieder'schen Annahme, dass es sich auch bei dieser Venenerkrankung um syphilitische Producte handelt.

Ich halte nach Obigem den histologischen Beweis für erbracht, dass es sich in 12 von den 18 untersuchten Recta um Lues handelt.

Stellen wir nun im Folgenden die anamnestischen Angaben der Patienten nebst den Ergebnissen der klinischen Untersuchung denen der histologischen Methode gegenüber, so ergibt sich:

	Rec.-No.	Anamnese und Befund sprechen für	Histologisches Ergebniss
1	449/90	?	Tuberculose
2	223/91	Lues	Lues
3	1402/91	do.	unsicher, keine Tuberculose
4	913/93	Tuberculose	Tuberculose
5	2002/96	?	Lues
6	1029/96	?	do.
7	1624/97	Gonorrhoe, nichts Luetisches	do.
8	1178/00	do.	do.
9	2120/00	?	do.
10	1492/00	Tuberculose? Gonorrhoe?	unsicher, keine Tuberculose
11	865/01	?	fehlt
12	774/01	Lues	Lues
13	890/03	?	unsicher, keine Tuberculose
14	281/04	Lues	Lues
15	629/04	?	unsicher, keine Tuberculose
16	3217/04	Lues	Lues
17	637/04	?	do.
18	717/05	?	do.
19	1398/06	?	do.

Aus dieser Zusammenstellung geht hervor, dass die Anamnese und der klinische Befund zwar sehr häufig auf die richtige Aetiology des Leidens schliessen lassen, dass aber doch Irrthümer unterlaufen und dass, wie es ja auch bezüglich anderer (z. B. Sectionsbefund) bekannt ist, die Lues sehr häufig in der tertiären Periode zu Erkrankungen Anlass giebt, nachdem ihre Acquisition längst vergessen ist und Rückstände früherer Localisationen verschwunden sind. Die Lues spielt danach bei der Proktitis ulcerosa eine viel grössere ätiologisch wichtige Rolle, als die objective klinische Untersuchung vermuthen lässt.

Wie wenig vollständig die anamnestischen Angaben bei Sexualerkrankten sind, wissen wir ja schon lange und werden täglich von Neuem davon unterrichtet, dass Indolenz, Vergesslichkeit und

bewusste Unwahrheit vieler Patienten, uns nur einen Theil der überstandenen Sexualinfectionen zu Gehör kommen lassen (Blaschko 1907). Natürlich bin ich andererseits weit davon entfernt, die Lues in allen Fällen von unklarer Aetiologie der Proktitis ulcerosa als auslösende Erkrankung anzuschuldigen. Vielmehr finden sich immer einige Fälle, in denen die Aetiologie absolut unklar bleibt, wie z. B. Fall II, 4, in dem es sich um eine Virgo intacta handelte, die keine Zeichen von Tuberculose bot und die keine Dysenterie durchgemacht hatte. Schliesslich hatte sie auch kein rectales Trauma (Klysmaverletzung oder dergl.) erlitten. Sie ist, nebenbei bemerkt, eine der wenigen Personen, bei denen die einfache Colostomie zur Heilung führte und eine von denen, die keine Stricturea recti hatte. Eine weitere Patientin (I, 21) ist hier ebenfalls zu nennen, bei der die ätiologische Anamnese absolut negativ ausfiel und die neben völlig negativer Untersuchung auf Reste von Gonorrhoe, Lues, Tuberculose oder Dysenterie ein ebenfalls intactes Hymen besass.

Was aber auch die Aetiologie im Einzelfalle bei Proktitis ulcerosa sein mag, das eine geht aus den gegebenen Erfahrungen hervor, dass sie sich auf dem Höhepunkt der Erkrankung, wenn einmal tiefgehende Geschwüre, Stricturen oder Fisteln da sind, aus dem klinischen Untersuchungsbefund nur selten wird eruiren lassen, dass weder die Form der Geschwüre oder die Höhe der Stricture oder sonstige Befunde am Mastdarmliden selbst uns vorherhand Anhaltspunkte für eine ätiologische Diagnose geben, dass also die Proktitis ulcerosa eine klinisch ziemlich einheitliche, aber ätiologisch inconstante Erkrankung ist.

II. Therapie der Proktitis purulenta und ulcerosa.

Die Behandlung der stricturirenden Mastdarmverschwärungen ist in den letzten beiden Jahrzehnten mehrfach Gegenstand der Discussion gewesen. Vor Allem brachte Schede 1895 durch die Publication seiner ersten 9 Fälle von Resectio recti die Frage der radicalen operativen Behandlung in Fluss, nachdem vorher schon Knecht, Körte, Israel und Sick ulceröse Recta in toto exstirpirt hatten. Die erste Rectumresection bei Proktitis ulcerosa ist meines Wissens im Jahre 1885 von Israel gemacht worden. Später glaubte Sonnenburg (1897) in seiner Recto-

tomia externa einen Weg gefunden zu haben, der schonender zu dem gleichen Ziele der Entfernung alles erkrankten Gewebes führen sollte. Andere meinten mit einer medicamentösen allgemeinen oder localen Therapie auskommen zu können, wieder andere glaubten in der alleinigen Ableitung der stets zu neuen Entzündungen und Recidiven Anlass gebenden stagnirenden Kothmassen durch einen Anus praeternaturalis iliacus oder auch coecalis Abhülfe und Heilung schaffen zu können, eine Methode, bei der, wie Rotter meint, die Patienten für ihr Leiden ein Anderes in der Incontinentia alvi eintauschten, ohne doch das erste ganz los zu werden. Daher schlug Bacon eine Enteroanastomose zwischen dem infrastricturären Theil des Rectum und dem gesunden Colon sigmoideum vor, ein Verfahren, das Rotter und Kelly durch Quertrennung des S romanum und End-an-Seit-Einpflanzung des proximalen Colonstumpfes in den analen Theil des Rectum noch auszubilden versuchten. Die so operirten Fälle sind an Zahl noch klein und ihre Dauerresultate zum Theil nicht befriedigend. Auch ist es nach unseren Erfahrungen mit der einfachen Colostomie nicht erlaubt, anzunehmen, dass bei schwer veränderten Mastdärmen und weit hinaufreichenden ulcerösen Process durch die alleinige Ableitung der Fäcalmassen eine Heilung der Proktitis sich öfter als spontan einstellt. Andererseits scheint für die Vornahme einer localen Behandlung mit Adstringentien die Anlage eines Anus iliacus immer noch bequemer als die Schaffung eines im Körper verborgenen blind endigenden Hohlraumes. Ferner liegt die Befürchtung sehr nahe, dass der im Körper zurückbleibende erkrankte Mastdarm die gesunde, mit ihm in so nahen Connex gebrachte Colonschleimhaut nun auch noch inficire. Herr Geh.-Rath Körte theilte mir mit, dass er kürzlich eine Patientin untersucht hat, bei welcher von anderer Seite vor mehreren Jahren eine Recto-sigmoideostomie gemacht worden war. Nach der Operation war nur für einige Monate eine Besserung eingetreten, dann hatten allmählich die alten Beschwerden wieder begonnen, welche zur Zeit der Untersuchung sehr hochgradig waren. Die vorgeschlagene Colostomie wurde abgelehnt. Dazu kommt noch als wichtiger Punkt, dass sich sehr selten ein genügend langer, relativ gesunder unterer Abschnitt des Rectums vorfindet, welcher die Einpflanzung des oberen Darmendes mit exacter Naht gestattet. Wir hatten bisher keinen

derartigen Fall. Jedenfalls bleiben weitere Versuche mit der Sigmoidproctostomie abzuwarten, ehe man ein Erfahrungsurtheil über dieselbe abgeben kann. Herr Körte hat aus den angeführten Gründen diese Operation bisher nicht versucht.

Was die Wahl unter den einzelnen Methoden der Behandlung anbelangt, so wird man sich damit nach dem einzelnen Fall richten müssen, und zwar werden das Vorhandensein oder Fehlen von schwereren weit ausgedehnten Ulcerationen, von periproktalen Abscessen, Fistelgängen, Ileussympomen, der Allgemeinzustand des Patienten, ferner vor Allem das Fehlen oder Dasein einer Stricture unser Handeln in dieser Richtung beeinflussen müssen.

Bevor ich auf diese Frage der Indicationsstellung näher eingehe, möchte ich zunächst im Folgenden über die Resultate der Behandlung bei unserem Materiale berichten. Ich habe es in vier Gruppen eingetheilt: 1. in die nur medicamentös, ohne grösseren chirurgischen Eingriff behandelten Fälle; 2. in diejenigen Fälle, bei denen zur Ableitung der Fäcalien von der erkrankten Stelle ein Anus praeternaturalis angelegt werde; 3. in die mit Rectotomie oder einem ähnlichen Eingriff behandelten; 4. in diejenigen Fälle, bei denen das erkrankte Rectum exstirpirt wurde.

Auf diese 4 Gruppen entfallen:

Behandlungsweise	Anzahl	An Phthise, Amyloid, Ulcus-perforation gestorben	Bei der Entlassung geheilt	Dauerheilung (1 Jahr)
1. Spülungen, Bougiren etc.	24	9	2	2
2. Anus praeternaturalis	17	5	5	5
3. Rectotomie	15	4	5	3
4. Exstirpatio recti	19	0	17	9
	75	17	27	17

Zur ersten Gruppe der conservativ behandelten Patienten gehören einmal diejenigen, deren Allgemeinzustand einen chirurgischen Eingriff nicht mehr gestattete, dann die Fälle, deren Localbefund ein so ungünstiger und weit ausgedehnter war, dass man nicht annehmen konnte, mit einem der radicaleren Verfahren eine Heilung zu erzielen, endlich diejenigen, welche einen chirurgischen Eingriff ablehnten. Dazu kommen dann noch zwei Fälle, deren

Rectalerkrankung noch so in den ersten Anfängen war, dass man hoffen konnte, sie auf rein medicamentösem Wege zu beseitigen. Es ist das einmal der unter I, 29 aufgeführte Patient J. Co., von dem oben S. 342 schon einmal die Rede war. Seine Erkrankung bestand in einer nicht ulcerösen, sondern rein eitrigen Form der Proktitis und Colitis, die aber, abgesehen hiervon, durchaus die Symptome der Proktitis ulcerosa bot. (Eitriger Ausfluss aus dem Mastdarm, Obstipationen wechselnd mit schweren Diarrhöen.) Die Schleimhaut war stark geröthet, mit Eitermassen belegt. Der Patient wurde 7 Wochen lang mit Argentumspülungen des Dickdarms, sowie mit Application von Wismuthaufschwemmungen und internen Wismuthgaben behandelt. Er wurde mit geregelten Darmfunctionen entlassen und stellte sich nach einem Jahr mit gesunder Mastdarmschleimhaut und als völlig beschwerdefrei wieder vor. — Der zweite hierher gehörige Patient C. Hi. (I, 6) wies einen fast buchstäblich gleichen Verlauf seiner Erkrankung auf. Auch er war nach mehrwöchiger Anwendung von Spülungen und leichten Aetzungen des Mastdarmes völlig hergestellt, behielt aber einen Reizzustand des ganzen Dickdarms, der sich dadurch manifestirte, dass dessen Muscularis sich in dauernder tonischer Contraction befand. Man konnte den Dickdarm in seinem ganzen Verlaufe bis zum Cöcum als derben, daumendicken Strang durch die Bauchdecken fühlen, dem Finger wurde beim Eingehen in den After ein überall gleicher elastischer Widerstand seitens der mit weicher, glatter Schleimhaut bedeckten, aber fest contrahirten Mastdarmwand entgegengesetzt.

Diese beiden Fälle sind unter den 24 nicht operativ behandelten Fällen die einzigen, bei denen man von einer Heilung sprechen kann, wobei allerdings betreffs der Dauerheilung auch Zweifel bestehen bleiben.

Im Uebrigen muss man bei der nicht operativen Behandlung der Proctitis ulcerosa unterscheiden zwischen Behandlung der Ulcerationen und der Behandlung der Stricturen, soweit solche vorliegen. Jedenfalls hindert das Vorhandensein einer Stricture die Heilung der Ulcerationen sehr wesentlich. Deshalb ist erst an die Beseitigung der Stricture zu gehen. Dies geschieht von Alters her mit Bougies, die in das After eingeführt werden, durch die entweder in einer Sitzung in Narkose die schnelle Dilatation der Stricture vorge-

nommen oder auch durch langsames Vorgehen in mehreren Sitzungen eine Erweiterung erzielt wird. Immerhin muss man bei der Bougierung vorsichtig sein, dass man nicht durch ein zu brüskes Verfahren bei hochsitzenden Stricturen ein Zerreißen der ganzen Mastdarmwand riskirt. Die Folge davon ist natürlich eine tödtliche Perforationsperitonitis. Diesen Ausgang erlebten wir in 2 Fällen (I, 8; II, 11). Beide Male waren es die Patientinnen selbst, die sich auf diese Weise nach der Entlassung bzw. vor der Aufnahme den Mastdarm sprengten.

Ob bei der Dilatation der Stricture mittels Bougies lediglich mechanische Momente in Betracht kommen oder ob, wie Boas meint, die durch den Fremdkörperinsult gesetzte locale Hyperämie es ist, die auf die starren Bindegewebsmassen fibrolytisch einwirkt, sie gewissermaassen erweicht, bleibe dahingestellt. Letztere Annahme hat Angesichts der neuen Bier'schen Hyperämisirungsmethoden zur Mobilisirung versteifter, d. h. durch bindegewebige Adhäsionen verlötheter Gelenke und deren Erfolge Einiges für sich. Doch sehe ich nicht ein, wie Boas daraus den Schluss ziehen kann, dass man die Bougies deshalb möglichst kurze Zeit liegen lassen soll. Wir haben im Gegentheil immer danach gestrebt, die Bougies wenigstens eine Viertelstunde oder länger bis zu vielen Stunden nach der Einführung liegen zu lassen, in der Erwägung, dass jede neue Bougierung dem Patienten neue Schmerzen bringt, und man so mit wenigen Manipulationen auskommt. Wir benutzen eine der Crédé'schen ähnliche Form von gestielten kolbenförmigen Hartgummibougies, die soweit eingeschoben werden können, dass das Bougie selbst in der Stricture liegt, während sich der Drahtgriff im After befindet. Die älteren walzenartigen, langen, stiellosen Bougies werden von den Patienten deshalb schwer längere Zeit vertragen, weil der After auf länger dauerndes Einlegen dicker Stäbe bei vielen Personen mit schmerzhaften Sphinctercontractionen antwortet (Esmarch, Kümmell u. A.), sodass die Patienten den Bougierungen oft mit grosser Angst entgegensehen. Und gerade das soll thunlichst vermieden werden, da es nur ausserordentlich selten gelingt, durch eine mehrwöchige oder mehrmonatige Bougirkur eine Stricture dauernd zu beseitigen, die Patienten vielmehr nach der Entlassung sich selbst in kurzen oder längeren Zwischerräumen bougieren müssen. Diese Erfahrung haben viele Autoren gemacht, und es

ist, wie Rotter meint, auch natürlich, dass ein Process, dessen wesentlicher Antheil in steter Neubildung von sich später contrahirendem Narbengewebe besteht, durch eine noch so lange Bougirkur nicht beseitigt wird, sondern immer wieder beim Aussetzen derselben recidivirt.

Unsere Bougies (Körte) weichen von der ursprünglichen Form der Crédé'schen darin wesentlich ab, dass sie eine nach der Spitze zu im Ganzen conisch verlaufende Form haben, sodass sie in ihrem vorderen gegen das hintere Drittel um zwei der üblichen Bougienummern differiren, wodurch sich der Vortheil ergibt, dass man statt dreier nur ein Bougie gebraucht, das man je nach Bedarf mehr oder weniger weit einschiebt. Um das zu weite Eindringen in das Rectum oder gar das Entschlüpfen der Bougies in den suprastricturären Theil des Rectums zu verhüten, ist am Ende des Handgriffs der Draht in einen starken Ring umgebogen.

Immerhin kommt es auch bei unseren Bougies nicht ganz selten vor, dass die Patienten auf die Bougiesitzungen immer wieder mit neuen Entzündungen, neuen Abscessbildungen und Fisteln reagiren, sodass wir uns sogar einige Male gezwungen sahen, die Bougirkur für längere Zeit abzubrechen oder auch ganz aufzugeben.

Während der Bougirkur und je nach Verlauf auch noch später wird die erkrankte Mastdarmschleimhaut behandelt. Es geschieht dies am besten durch Spülungen mit leicht antiseptischen und adstringirenden Lösungen, deren Hauptwerth wohl in der Fortschaffung des scharfen, ätzenden Geschwürssecret's und in der Erweichung und Ausschwemmung der stagnirenden Kothmassen besteht. Letzterem Bestreben kann man durch leichte Abführmittel, am besten Ricinusgaben oder kleinere Dosen leichter, pflanzlicher Purgantien nachhelfen. Vor stärkeren Drasticis muss man sich hüten, da die Patienten darauf leicht mit schwerstillbaren Diarrhöen antworten (Esmarch, S. 102). Tiefliegende Ulcerationen kann man auch mit dem Paquelin verschorfen oder mit Jodoformpulver leicht bepudern. Dauernde Erfolge hat man bei einigermassen ausgedehnten geschwürigen Processen mit keiner dieser Maassnahmen. Allerdings erreicht man durch Beseitigung der Stricturbeschwerden und durch Einleitung besserer Stuhlverhältnisse oft bei längerem Aufenthalt der Patienten in dem Krankenhause eine wesentliche Besserung des Allgemeinbefindens und des Ernährungszustandes. Wie viel aber davon auf Rechnung der besseren Er-

nährung und des geregelten Lebens der Patienten im Krankenhause oder auch lediglich der längeren Bettruhe zu setzen ist, bleibe dahingestellt. Die Ulcerationen im Mastdarm heilen in der Regel nicht vollkommen aus, sie werden im günstigsten Falle gebessert, und die Stricture ist bald, wenn die Patienten wieder unter ihren alten Lebensbedingungen sind, das fortgesetzte Bougiren vernachlässigen etc. ebenso schlimm wie vorher. Eine antiluetische Kur wurde Anfangs einige Male unternommen (Schmierkur, Jodkali, Zittmann). Sie hat aber niemals einen Erfolg gegeben. Denn die Geschwüre werden durch den Reiz der retinirten Fäcalien und Secrete unterhalten, gleichgültig, ob sie ursprünglich auf luetischer oder anderweiter Basis entstanden waren. Immerhin hat eine antiluetische Behandlung wohl hier und da auf das Allgemeinbefinden des Patienten einen günstigen Einfluss gehabt.

Von unseren 24 nicht operirten Fällen haben wir eine Heilung nur bei den oben ausführlich besprochenen Fällen I, 6 und 24 erzielt. Von den übrigen 22 gingen 6 aussichtslos eingelieferte Patientinnen in den ersten Tagen des Krankenhausaufenthaltes an Peritonitis (3) oder Erschöpfung [Amyloid] (3) zu Grunde. Die Peritonitis erfolgte einmal (Fall 8) nach ausserhalb gesetzter Bougierperforation des Mastdarms, einmal (Fall 7) nach Durchbruch eines periproctitischen Abscesses in die Bauchhöhle, einmal (Fall 18) wurde kein Ausgangspunkt derselben nachgewiesen. Einmal ferner erfolgte der Tod in Folge Perforation eines verjauchten Ovarialcarcinoms (vom Rectum her inficirt) in die Bauchhöhle (Fall 4) und einmal erlag eine Patientin einem Erysipel, das von Excoriationen am After ausging. Von den übrigen 14 Patientinnen hatten 6 keine Stricture. Eine von diesen wies nach fünfmonatiger Behandlung ein deutliche Besserung ihrer Ulcerationen auf, während die anderen z. Th. nach mehreren Monaten fast mit dem Aufnahmebefund entlassen wurden. Dagegen wurde bei sämmtlichen 8 übrigen die Stricture wesentlich erweitert, bezw. behoben, während die Ulcerationen kaum gebessert wurden.

Das liegt sicher zum Theil wenigstens daran, dass die Geschwüre immer wieder dem von oben herunterlaufenden eitrigen Secret und den immer von Neuem sie benetzenden Kothmassen ausgesetzt sind.

Deshalb hat man von der Schaffung eines Anus praeter-naturalis (2. Gruppe der Patienten) viel Günstiges erhofft. Man

hatte den Anus praeternaturalis zuerst nur bei solchen Fällen gesetzt, die unter den Erscheinungen des Ileus in die Behandlung gekommen waren, bei denen also die über der engen Stricture gehäuften harten Kothmassen die Passage von oben völlig oder nahezu völlig verlegt hatten. Man hatte dann bei einzelnen Fällen nach längerem Bestehen dieser Kothfistel ein wesentliches Nachlassen des entzündlichen Processes im Rectum beobachtet. Durch die Colostomie kann man naturgemäss zweierlei erreichen: 1) die Ableitung des Kothes von der geschwürig erkrankten Schleimhaut oberhalb und in der Stricture; 2) die Möglichkeit, den unteren erkrankten Darmtheil durch Spülungen vom After, wie von der künstlichen Oeffnung aus ausgiebig zu reinigen und medicamentös zu behandeln. Für den ersteren Zweck ist die völlige Ausschaltung des analen Endes das Sicherste, was man am besten dadurch erreicht, dass man die beiden ganz getrennten Darmenden jedes für sich in die Bauchwunde einnäht. Nur diese Anordnung giebt die Sicherheit, dass nichts von dem oberen Ende in das das untere, anale einfliesst. Die Methode setzt grössere Schwierigkeiten für einen später, nach Ausheilung der Proctitis vorzunehmenden Verschluss des Anus artificialis. Hierauf legen die meisten Patienten aber grosses Gewicht, denn die meisten entschliessen sich nur zur Anlegung eines Anus praeternaturalis, wenn man diesen als „vorübergehende“ Maassnahme zur Heilung bezeichnet und späteren Schluss in Aussicht stellt. — Zu dieser Schwierigkeit kommt noch ein ferneres Moment. Wir haben Fälle gehabt, wo das Mesenterium der Flexur derartig geschrumpft war, dass nur eine seitliche Einnähung des Darmes möglich war. In solchen Fällen geht zwar die Hauptmasse des Darminhaltes durch die Fistel, ein Theil davon aber daran vorbei in den unteren Darmabschnitt. Diese seitliche Colostomie erfüllt also den Zweck der völligen Ableitung des Darminhaltes nicht so sicher wie der eigentliche Anus praeternaturalis, bietet aber dagegen den Vortheil der leichteren Verschluss technik. Es ist übrigens bemerkenswerth, dass nur vier durch Colostomie geheilte Fälle mittelst seitlicher Colostomie operirt worden sind.

Applicationen von Medicamenten und von Spülungen lassen sich von beiden Formen der künstlichen Kothfistel aus gleich gut und gleich ausgiebig vornehmen.

Curling war meines Wissens 1865 der erste, der eine Colostomia iliaca zum Zwecke der Ausschaltung ulceröser Recta machte. Knecht stellte im Ganzen 69 Colostomien bei Proktitis ulcerosa zusammen und hält 7 seiner Patienten für dauernd (1 Jahr und mehr) geheilt, 25 wurden nach der Entlassung mit Heilung nicht mehr nachuntersucht, 37 Patienten starben kurz nach der Operation. Schon diese letzte Angabe zeigt uns, aus einem wie ungleichartigen Material sich Knecht's Fälle recrutirten und in der That wiesen die 7 (= 10 pCt.) geheilten Patienten im Ganzen nicht sehr schwere Erkrankungen auf. Andere Autoren (Rotter, Wolff, Schede, Sonnenburg, Körte etc.) haben solche Erfolge von der einfachen Colostomie, bezw. dem Anus praeternaturalis nicht gesehen und stellen sich Knecht's Resultaten vorläufig abwartend gegenüber. Ein Fall von Thiem wird allgemein (auch neuerdings von Clairmont-Wien auf dem diesjährigen Chirurgencongress) als der einzige bisher veröffentlichte, wirklich ausgeheilte betrachtet. Es war bei der Patientin eine seitliche Colostomie gemacht und gleichzeitig das untere Darmende durch Bougirungen, desinficirende Ausspülungen etc. behandelt. Auch J. Wolff stellte einen ähnlich behandelten und „geheilten“ Fall vor.

Wenngleich dieser günstige Erfolg der Colostomie bei Weitem nicht immer eintritt, so geht doch aus unserem Material hervor, dass die Combination der Ausschaltung des erkrankten Mastdarms mit der local-medicamentösen Behandlung bei unserem in Frage stehenden äusserst hartnäckigen Leiden grössere Aussichten auf Besserung und Heilung bietet, als die locale Behandlung der Geschwüre allein.

17 von unseren Fällen wurden mittels Colostomie behandelt, davon 9 mit einfacher seitlicher Einnähung, 8 mit Durchtrennung des Darmes. Eine Heilung bei der Entlassung der Patienten trat ein in 5 Fällen; im unmittelbaren Anschluss an die Operation starb keine. Das weitere Resultat gestaltete sich folgendermaassen. Bei 2 Fällen (Fall 4 und 8) konnte später (6 Monate, bezw. 2 Jahre nach Anlegung des Anus iliacus) nach der völligen klinischen Aushheilung des ulcerösen Processes die Continuität des Dickdarms durch Verschluss des Anus praeternaturalis wiederhergestellt werden. Darunter befindet sich ein Fall (A. G. Fall 4), bei dem es sich um eine Virgo handelte, wo also Lues sicher auszuschliessen war

und die Aetiologie des Leidens überhaupt unklar blieb. Ihre Rectal-erkrankung befand sich noch in dem ersten Stadium. Zu einer fibrösen Strictur war es bisher nicht gekommen. Bei dem Schluss des Anus iliacus (der 2 Jahre bestanden hatte) war die Mastdarmschleimhaut völlig weich, geschwülfrei. In Fall 8, in welchem einige Anal fisteln die Behandlung complicirten und in dem sich im Uebrigen das volle Bild der vorgeschrittenen luetischen stricturirten ulcerösen Proctitis fand, war 6 Monate nach Anlegung des Anus praeternaturalis der entzündliche Process im After völlig zum Ausheilen gekommen, die Strictur war durch eine Bougirkur auf Daumenweite dilatirt und zeigte keine Neigung sich wieder zu verengern. Pat. behielt bis zu ihrem Tode, der 1 Jahr nach Beseitigung des wider-natürlichen Afters an Phthise erfolgte, am After und Mastdarm normale Verhältnisse. Eine dritte, nur zum Theil hierher gehörige Patientin ist als Fall 15 aufgeführt. Sie war schon 3 Jahre lang mastdarmlidend und hatte eine floride Vaginalgonorrhoe mit Erosionen an der *Patio vaginalis* und spitzen Condylomen am Scheideneingang. Vor 3 Jahren war sie an anderer Stelle wegen einer vermuthlich den Adnexen angehörigen Geschwulst (*Pyosalpinx?*) laparotomirt worden. In dieser Bauchnarbe war dann $1\frac{1}{2}$ Jahre p. o. eine Flexur-Kothfistel entstanden, aus der sich später stets ein grosser Theil der Fäcalien entleerte. Sie kam wegen dieser Fistel und wegen ihres Mastdarmlidens in unsere Behandlung. Hier fand sich, dass ihre Proctitis im Wesentlichen ausgeheilt war, dass als Reste derselben aber noch einige stricturirende Narbenzüge vorhanden waren. Diese wurden durch eine Bougirkur beseitigt und später die Flexurfistel geschlossen. Es wäre nicht unmöglich zu denken, dass in diesem Falle die spontane Entstehung einer Kothfistel im Verlaufe der Flexur zu der überraschend schnellen Ausheilung des Mastdarmprocesses wesentlich beigetragen habe. Ein vierter Fall, bei dem von einer Ausheilung des Processes nach Anlegung einer Kothfistel am Coecum gesprochen werden kann, ist die unter II, 16 aufgeführte Frau We. (Privatlinik des Herrn Geh. Rath Körte). — Als fünften Fall einer annähernden Ausheilung einer schweren (vielleicht tuberculösen) Proctitis ulcerosa möchte ich den Fall 10 noch anführen. Hier führte die Anlegung des Anus iliacus und die völlige Inactivität des peripheren Dickdarmantheils im Verein mit der fortschreitenden narbigen

Contraction der sich stetig neubildenden Bindegewebszüge zu einer fast völligen Obliteration des zwischen künstlichem und natürlichem After liegenden Darmabschnittes, mit der ein Versiegen des entzündlichen Processes Hand in Hand ging. 6 Jahre nach Anlegung des Flexur-Anus war die Eiterung zum Stillstand gekommen und die Patientin von ihrem Mastdarmlleiden als befreit anzusehen. Freilich war sie zu dauerndem Tragen einer Kothfistel verurtheilt. Dies ist aber nach Schede der Ausgang fast aller mit Colostomien behandelte ulceröser Proctitiden, wie es auch das Schicksal weiterer sieben von unseren Patienten der Colostomie-Gruppe (Fall 1, 2, 5, 7, 11, 13 und 17) war. Ihr Mastdarmlleiden konnte noch nach zum Theil längerer Zeit nicht als durch die eingeleitete Therapie geheilt betrachtet werden, wenn auch wie in den Fällen 11 und 17 eine wesentliche Besserung der subjectiven und objectiven Symptome beobachtet wurde. 5 von den 17 colostomirten Patienten starben bald nach der Aufnahme, davon Fall 6 und 9 an spontaner Perforation eines proktitischen Ulcus in den Peritonealraum, Fall 12 und 14 an Phthise bzw. käsiger Pneumonie. In Fall 3 trat der Exitus ein in Folge Perforation eines tuberculösen Dünndarmgeschwürs in die Peritonealhöhle mit consecutiver Kothperitonitis. Auch das Mastdarmlleiden stellte sich bei der Section als tuberculös heraus, während die Lungen auch pathologisch anatomisch nur sehr kleine Reste alter tuberculöser Processe boten.

Rechnen wir diese 5 Todesfälle ab, so behalten wir 12 Patienten, von denen 4 als völlig geheilt zu betrachten sind (2, 1 $\frac{1}{2}$, 1 und $\frac{1}{2}$ Jahre p. o. Schluss des Anus praeter naturam), eine mit Obliteration des peripheren Darmstückes und Persistenz der Kothfistel von ihrem Rectalleiden ebenfalls befreit wurde. Die übrigen 6 zeigten vorübergehende, zum Theil dauernde Besserung ihrer Proctitis, mit theilweise (Fall 11 und 13) sehr wesentlicher Erholung ihres Allgemeinbefindens. Dieses Resultat ist also sehr viel günstiger als das bei den ohne Anus praetern. und mit medicamentösen Applicationen Behandelten.

Es giebt sich danach aus unseren Erfahrungen mit dem Anus praeternaturalis als zusammenfassendes Resultat: Er allein genügt in der Regel nicht, um eine Ausheilung des Processes herbeizuführen, aber in Verbindung mit der durch ihn ermöglichten ausgiebigeren Freihaltung des analen Darmendes von Fäcalien

und Secreten und der erleichterten reichlichen Anwendung von medicamentösen Irrigationen etc., schafft er doch günstigere Heilungsbedingungen, als die Behandlung vom Naturafter aus allein zu erzielen vermag.

Während die bisher besprochenen Maassnahmen nicht auf eine operative Localbehandlung bezw. Entfernung der erkrankten Mastdarmschleimhaut, bezw. der Strictur abzielten, sondern die Aushheilung derselben auf mehr oder weniger conservativem Wege betrieben, komme ich jetzt zum Bericht über diejenigen Fälle unseres Materials, bei denen Methoden angewandt werden, die die erkrankte Partie des Darmes direct operativ in Angriff nehmen. Man kann die hierhin gehörigen Methoden eintheilen einerseits in solche, die durch Spaltung des Rectums und Freilegung der erkrankten Mastdarmschleimhaut eine directe Behandlung (Cauterisation, Auskratzung etc.) der geschwürigen und narbigen Partien bezwecken (Rectotomie, dritte Gruppe der Patienten), und andererseits die Methoden der Exstirpation des ganzen erkrankten Rectums, wie sie bei malignen Rectaltumoren üblich ist (Resectio, bezw. Exstirpatio recti, vierte Gruppe der Patienten).

Es lässt sich noch ein dritter Weg denken, nämlich die Inangriffnahme der erkrankten Mastdarmschleimhaut von dem dilatirten Anus aus und in der That ist diese Methode in früherer Zeit vor Allem von Dieffenbach öfter ausgeführt worden. Es handelte sich dabei meist um einfache membranöse tiefsitzende Stricturen ohne erheblichere Ulcerationen der Schleimhaut. Heute ist dieser Modus wohl so ziemlich verlassen, da er keinen genügenden Einblick in die Rectalhöhle gestattet und keinen sicheren Aufschluss darüber giebt, ob und wie weit über der Strictur das Rectum noch erkrankt ist. Eine Exstirpation einer geschwürigen Strictur allein bei noch vorhandener ulceröser Proctitis hat aber deshalb keinen Sinn, weil die Gefahr eines Recidivs auch der Strictur damit nicht beseitigt wird. Auch führte häufig die narbige Contraction der gesetzten ringförmigen Schleimhautnarbe allein schon zu einem Recidiv der Strictur. In dieser Erkenntniss und zur Vermeidung der Operationsnarbenstrictur spaltete Péan bei tiefsitzenden Stricturen den Aftermuskel nach hinten (Spinicterotomia posterior) und vernähte die so gesetzte Mastdarmraphewunde in querer Richtung, ein Verfahren, das Sokoloff in ähn-

licher Form vor kurzem wieder empfohlen hat, indem er von hinten her auf den Mastdarm einschritt, ihn längs incidirte und quer vernähte, dabei das Princip der Heinecke-Mikulicz'schen Pyloroplastik anwendend. Diese Methoden eignen sich, wie ersichtlich, jedoch nur für Stricturen des Rectums, die ohne beträchtliche ulceröse Erkrankung des Rectums bezw. nach deren Abheilung, einhergehen, am besten noch für congenitale Verengungen.

Bei grösseren und weiter nach oben ausgedehnten Verschwärungen im Rectum kommt man mit den kleinen, eben geschilderten Eingriffen nicht aus. Man muss dann versuchen, möglichst viel von dem erkrankten Gewebe sowohl dem Auge, als dem Instrument zugänglich zu machen. Zu diesem Zwecke wird von Anderen und von uns seit langem eine Spaltung des Rectums von hinten her mit ausgiebiger Durchtrennung der Weichtheile, auch des Sphincters bis ins Rectum hinein geübt, eine Methode, die mit dem Namen der Rectotomia posterior bezeichnet wird.

Das von Körte im Beginne (1890) geübte Verfahren bestand in lineärer Incision von der hinteren Raphe aus auf das Rectum je nach Bedarf auch mit Resection oder Exarticulation des Steissbeins, dann Eröffnung und Spaltung des Rectum anale und pelvinum möglichst bis in's Gesunde, Auskratzung und Paquelinverschorfung der Geschwüre, soweit man sie erreichen konnte, endlich seitliche Vernähung der Rectalschleimhautwundränder mit der Glutäalhaut, Jodoformapplication und Tamponade der grossen Wundhöhle. In derselben Narkose Spaltung etwaiger periproctaler Abscesse oder Rectalfisteln. Nach der Operation wurden die Patienten einige Tage (meist 5) verstopft gehalten, dann bekamen sie Ricinus. Die Wundhöhle selbst wurde dann mit aseptischer oder Jodoformgaze leicht ausgefüllt, die Verbände je nach Bedarf gewechselt. Der Heilverlauf war meist ein sehr langdauernder, da sich die starr infiltrirten Weichtheile nur langsam einander näherten. In der Mehrzahl der Fälle schloss sich die Wunde langsam von oben her, so dass als Endeffect ein meist ziemlich weites Afterloch, das bis an die Narbe von Sphinkterbestandtheilen umgeben war, übrig blieb.

Zweimal fanden sich oberhalb der Strictur keine tiefergehenden Ulcerationen, vielmehr schien der geschwürige Process bis auf Hinterlassung der Strictur abgeklungen zu sein. Es wurde in

diesen beiden Fällen das Rectum, wie es später Sokoloff unter Mittheilung eines Falles angab, quer vernäht, doch wurde die Weichtheilwunde theilweise offen gelassen und tamponirt. Die eine der beiden so behandelten Frauen blieb definitiv geheilt (Fall 13, Nachuntersuchung nach 1 Jahr), die andere (Fall 6) bekam schon nach 3 Monaten ein schweres Recidiv, diesmal mit schweren Ulcerationen, die eine ausgedehnte Rectotomia posterior nöthig machte. Was später aus ihr wurde, liess sich nicht ermitteln, da sie vor Schluss der Behandlung austrat und dann nicht wieder erschien.

Was die Resultate bei den übrigen 13 unserer mit der oben beschriebenen Rectotomia posterior behandelten Patienten angeht, so starben davon kurz nach der Aufnahme an mitgebrachten Erkrankungen zwei, die eine an schwerer chronischer Nephritis (Fall 3), die andere an selbstgesetzter Bougirperitonitis (Fall 11). Eine dritte (Fall 7) starb 10 Tage post operationem an Peritonitis, deren Ausgangspunkt nicht gefunden wurde, da die Section verboten war (Spontanperforation eines höheren Ulcus in die Bauchhöhle?). Die ersten Anzeichen der Peritonitis hatte sie schon bei der Aufnahme in die Behandlung gehabt (Meteorismus, Erbrechen, kleiner Puls, Facies abdominalis). Damals waren diese Symptome auf das Bestehen eines Ileus gedeutet worden, ein Irrthum, von dem wir zurückkamen, als sich trotz der sofort durch die Rectotomie bewirkten Beseitigung der als Passagehinderniss aufgefassten Stricture recti eine nach und nach zum Tode führende Peritonitis deutlich entwickelte. Durch die Operation selbst konnte sie nicht gesetzt sein, weil einerseits das Peritoneum bei derselben nicht eröffnet, andererseits aber voller Abfluss der Secrete und der Fäcalien durch sie gewährleistet wurde). Eine weitere Patientin trat vor Schluss der Behandlung aus (Fall 2). Die Frau W. (Fall 10) ist ferner von der Beurtheilung der durch die Rectotomia posterior erzielten Resultate auszuschneiden, da sie vor Schluss der Behandlung einem sehr beklagenswerthen Missgeschick erlag. Im Anschluss an den rectalen Eingriff war ihr zur Ableitung der Fäcalien von der grossen Wundhöhle zwecks einfacherer Nachbehandlung derselben eine Colostomia iliaca sin. angelegt worden, die wir bei der Rectotomie und der Exstirpatio recti ulcerosi mit gutem Erfolge öfters ausführten. Als nach etwa 8 Wochen die Heilung der Rectotomie-wunde in gutem Gange war, das untere Rectalende aber im **Ganzen**

noch sehr eng erschien, wurde versucht, ein an eine dicke Zinnsonde armirtes Drainrohr von der Colostomiewunde aus durch den unteren Dickdarmtheil durchzuziehen. Nach mehreren Versuchen gelang das auch. Es erwies sich aber beim Durchspülen, dass die Zinnsonde das Darmrohr perforirt haben musste, da das eingespülte Wasser nur zum geringen Theil wieder ablief. Es erfolgte bald darauf der Tod an Kothperitonitis. Die Section ergab in der That die Richtigkeit der Vermuthung und bot als Erklärung für das Unglück einen ganz abnormen, bis nach rechts hinübergehenden mehrfach gewundenen Verlauf der Flexura sigmoidea, deren Wand zudem durch weit hinaufreichende Ulcerationen und Bindegewebswulstungen äusserst brüchig war. Nach dieser Erfahrung kann man vor einem ähnlichen Unternehmen, das übrigens Lieblein später in einer Publikation (1902) ausdrücklich empfohlen hat, nur dringend warnen. Einerseits wird man niemals über den Verlauf des Dickdarmes zwischen der Colostomie und der Rectotomiewunde, andererseits über den Zustand und die Haltbarkeit der zu passirenden Darmwand einigermaassen sicher orientirt sein. Oft genug findet man bei der Section oder bei einem Eingriff an ulcerös proctitischen Därmen über einer scheinbar oder in der That absolut gesunden Stelle der Mastdarmschleimhaut noch neue Ulcerationen, die meist freilich nicht so tief und starrgrundig sind, wie die dicht über der Stricture befindlichen, aber in ihren Buchten ein eingeführtes Rohr fangen können und die Festigkeit der Darmwand ganz ausserordentlich beeinträchtigen.

Rechne ich diese fünf Patienten, die wegen vorzeitigen Austritts aus der Behandlung bezw. Todes aus anderweitiger Ursache für die Beurtheilung der Resultate unserer Rectotomie nicht in Betracht kommen können, ab, so bleiben acht Personen übrig, die eine Abschätzung des Nutzens des Eingriffes zulassen. Ohne Einfluss war die Operation auf das Mastdarmleiden im Fall 4, wo schon während des Verlaufes der Wundheilung neue Geschwüre in der dem Auge erreichbaren Schleimhautpartie auftraten, deren Erscheinen vielleicht durch die nach Erhaltung des Sphinkters im Operationsgebiet recidivirte Stricture begünstigt wurde. Von einer wesentlichen Besserung, wenn auch nicht von einer Heilung kann man in den drei Fällen 5, 9 und 12 reden. In Fall 5 kam die 1892 völlig geschwür- und stenosenfrei entlassene Patientin

schon ein Jahr nach der Operation mit einem leichten Recidiv wieder, das zur Anlegung einer Colostomie Veranlassung gab (an anderem Orte). Es genügte eine seitliche Colostomie aber nicht der Indication auf Ableitung der Fäcalien vom Mastdarm, sodass (1899) Geh. Rath Körte dieselbe später in einen Anus practernaturalis umwandelte, den Patientin definitiv behielt. In Fall 10 war zwar die Anlegung eines künstlichen Afters nicht nöthig, doch brachte es die Patientin nicht zu einer Ausheilung der Geschwüre, wenn auch die Stenose im Wesentlichen beseitigt war. Fall 9 wurde zwar geheilt entlassen, bekam aber nach 3 Jahren ein schweres Recidiv, das durch Perforation eines Ulcus in die Peritonealhöhle zum Exitus führte.

Eigentliche Heilungen erreichten wir durch die Rectotomie nur in 4 Fällen (Fall 1, 8, 14 und 15). Drei Patienten wurden von ihren Ulcerationen definitiv befreit, nur bei einer von ihnen (15) war insofern noch ein Mangel vorhanden, als sie die vor der Rectotomie angelegte Colostomie aus Scheu vor einer neuen Operation beibehielt. Fall 8 und 14 bekamen je 7 Jahre nach der Entlassung wieder eine leicht zu behebende Stenosirung, hatten aber keine Ulcerationen mehr.

Diese beiden Fälle zeigen recht drastisch, wie wenig man sich bei kurzfristigen Nachuntersuchungen bezüglich der endgültigen Beurtheilung der Operationserfolge bei der Proktitis ulcerosa beruhigen darf und wie wenig zuverlässig Angaben sind, die sich auf Nachuntersuchungen nach verhältnissmässig kurzer Zeit beziehen. Mögen diese beiden scheinbaren Stricturrecivde wirklich nur Operationsnarbenstricturen gewesen sein, so ist doch mit hoher Sicherheit anzunehmen, dass sich bei den doch einmal zu Rectalulcerationen neigenden Patienten, deren Rectum ja doch nicht entfernt, sondern nur mit Paquelin oder scharfem Löffel makroskopisch von Krankhaftem gereinigt war, an diese Stricturen bei Nachlässigkeit im Bougiren, Diätfehlern, Obstipationen etc. neue Ulcerationen anschliessen könnten, die den Effect der ganzen langwierigen und mühevollen operativen Nachbehandlung in kurzer Zeit wieder zu nichte machen.

Deshalb ist es nothwendig, dass man die mit Rectotomie behandelten Patienten eine recht lange Zeit nach der Entlassung dauernd unter Augen behält, um der Eventualität des Strictur-

recidivs wenn irgend möglich durch fortgesetztes Bougiren vorzubeugen, bezw. eine sich zeigende Narbencontractur sofort energisch zu bekämpfen. Sind erst einmal wieder Ulcerationen da, so wird es sehr schwer sein, ein volles schweres Recidiv der ganzen Erkrankung zu verhüten, besonders da auch die Patienten ein zweites monatelanges Krankenlager mit den ihnen vom ersten Mal bekannten Misshelligkeiten (Incontinentia alvi etc.) scheuen.

Während die Rectotomie demnach einmal bei einem grossen Theil der Patienten eine bedenkliche Unsicherheit vor Recidiven der Stricturen und Ulcerationen hinterlässt, haftet ihr als zweiter Mangel eine schwere Schädigung der Continenz des Afters für breiige oder gar feste Stühle an. Aus diesem Grunde empfahl Sonnenburg 1897 die von ihm Rectotomie externa genannte Methode, die wie die von uns geübte in breiter Eröffnung des Mastdarms durch einen hinteren Rapheschchnitt mit Spaltung bis möglichst über die höchsten Ulcerationen hinaus besteht. Sonnenburg legt aber im Gegensatz zu uns besonderen Werth auf die Erhaltung des Aftertheils des Rectums, indem er sich hiervon eine leichtere spätere Wiederherstellung der Continenz verspricht. Lachowski und Sonnenburg veröffentlichen im Ganzen 37 so behandelte Fälle, von denen 15 pCt. bald nach der Operation starben und ebensoviele später an Kachexie und Phthise zu Grunde gingen. „Die Heilung ist (nach Sonnenburg) eine ungemein langwierige, sie dauert Wochen, ja Monate“. Es „bleibt im Anfang noch eine Fistel oberhalb des Sphincter oft bestehen, auch diese heilt schliesslich aus“. Die Resultate sind nach Sonnenburg sehr zufriedenstellend. Von 6 Fällen, über die er 1897 berichtete, bekam nur einer vor Ablauf von 15 Monaten ein Recidiv.

Das Neue an Sonnenburg's „Rectotomia externa“ ist, wie gesagt, die Erhaltung des Aftertheils des Rectums. Die Methode selbst, aber mit Durchschneidung der hinteren Aftercommissur bis ins Rectallumen hinein, ist vor Sonnenburg's Veröffentlichung (1897) schon oft geübt und die mit ihr gewonnenen Resultate schon einige Male publicirt worden. Unsere oben berichteten Operationen gehen bis in das Jahr 1890 zurück. Es fragt sich nun, ob die Erhaltung des Rectum anale zu empfehlen ist. Körte wendet dagegen ein, dass sie dem Princip der Schaffung eines möglichst guten Secretabflusses widerspricht, dass gerade vom After-

theil aus Recidive ausgehen können, wenn dort noch Ulcerationen versteckt zurückbleiben, deren Behandlung nicht den Vortheil des freien Zutageliegens bietet. Auch ist es doch ein Nachtheil, wenn gerade dort, wo die Mehrzahl der ulcerösen Stricturen zu sitzen pflegen, nämlich am oberen Ende der Afterpartie des Rectums, ein freier Schleimhautwundrand entsteht, der bei der späteren Verkleinerung der Wunde sich besonders stark zusammenziehen muss und also schon deshalb zu Narbenstricturen Veranlassung giebt. Ist aber einmal wieder eine Strictur vorhanden, dann geht der alte Circulus vitiosus: Kothstauung, Mastdarmkatarrh, Ulcerationen, Narbenstrictur in den disponirten Därmen wieder von vorne los (Fall 4). Andererseits aber wiegt diesen grossen Nachtheil der erreichte Vortheil nicht auf. Denn auch bei solchen von unseren Patienten, deren Aftermuskel völlig durchtrennt war, stellte sich in der Mehrzahl der geheilten Fälle eine leidlich gute Continenz wieder ein. Die durchtrennten Partien auch des Afters näherten sich nach dem langwierigen Heilungsprocess einander wieder so weit, dass ein fester muskulöser Verschluss erzielt wurde (Fälle 1, 9 und 14). Die Function dieses so behandelten Schliessmuskels entsprach vollkommen derjenigen, wie wir sie in den Fällen mit Erhaltung des Sphinkters (Rectotomia externa, Sonnenburg) erreichten (Fälle 4, 5 und 8). In einem vierten Falle von Spaltung des Aftermuskels wurde wenigstens Continenz für breiige und feste Stühle erzielt (Fall 9).

Während sich also in einer Anzahl von Fällen bei den rectotomirten Patienten auch bei totaler radiärer Spaltung des Sphinkters ein ziemlich guter Afterverschluss erzielen lässt, die Patienten also wenigstens zum Theil wieder völlig hergestellt werden, so bleibt für sie, wie oben angeführt, doch immer eine recht hohe Gefahr des Recidivs. Es liegt das daran, und das ist der schwerste Vorwurf, den man der Rectotomie, wie sie auch ausgeführt werden möge, immer wird machen können, dass die Methode nämlich bei noch so eingreifenden localen Maassnahmen, den eigentlichen Herd in dem Körper belässt. Grosse Theile der erkrankten Schleimhaut können dem Thermocauter und dem scharfen Löffel entgehen und die bei luetischen Proctitiden von erkrankten Gefässen durchsetzte Submucosa und Muscularis, sowie das ganze periproctale Gewebe wird zurückgelassen und kann zum Ausgangs-

punkt neuer Stricturirungen, neuer Entzündungen werden. Solange wird die Disposition zu geschwürigen Processen immer vorhanden bleiben. „Was soll im Hinblick auf die gegebenen histologischen Befunde all das Fistelspalten, das Kratzen, Brennen, das Dilatiren nützen?“ (Rieder). Deshalb erscheint der von Schede zuerst in grösserem Maasstabe ausgeführte Gedanke einer Exstirpation der ganzen erkrankten Mastdarmpartie a priori als sehr glücklich. Es wird sich später zeigen, wieviel dieses Verfahren bisher geleistet hat.

Nach Schulz und Wolff machte die erste Resectio recti ulcerosi 1864 Glaeser, jedoch ohne bleibenden Erfolg, da zwölf Monate nach dem Eingriff ein Recidiv erfolgte. Später waren vereinzelte Fälle von durch Exstirpation recti geheilten Mastdarmgeschwüren von Israel (1885), Sick (1889), Körte (1894) und Knecht (1894) demonstrirt worden. Schede hatte bis 1895 bei 15 unter im ganzen 56 stricturirenden Rectalulcerationen die Resectio recti gemacht. Von diesen 15 Operirten starb keine im Anschluss an die Operation, 8 behielten eine partielle Incontinentia alvi, eine starb 5 Monate nach der Operation an dem Grundleiden. 1897 berichtete Rieder über 17 theils von Schede, theils von Sick Operirte, von denen er 10 ein bis sechs Jahre nach dem Eingriff untersuchen konnte. Es waren fünf von ihnen, also mindestens 30 pCt. recidivfrei geblieben, davon zwei noch nach 6 Jahren. Aus König's Klinik berichtete Wagner ungünstigere Resultate. Alle fünf Operirten bekamen im Laufe von 1—5 Jahren einen Rückfall. Auch die Continenz war nur in einem Falle genügend. Woher diese Differenzen in den Resultaten kommen, lässt sich nur schwer vermuthen. Immerhin ist die aus unseren Erfahrungen gezogene Annahme vielleicht berechtigt, dass nicht allzu selten ein Mastdarm bei der Operation anscheinend im Gesunden resecirt wird, während später bei einer eventuellen Section über dieser mehr oder weniger langen geschwürsfreien Strecke noch eine weitere Partie der Mastdarmschleimhaut alte Ulcerationen zeigte, mithin das Ziel der Operation, den Krankheitsherd aus dem Körper zu entfernen, von vornherein nicht erreicht wurde. Solche Fälle verderben dem Operateur leicht die Freude an dem ganzen, übrigens technisch häufig äusserst schwierigen Verfahren, da es nicht immer möglich ist, sich bei den engen Verhältnissen im unteren Rectalabschnitt einen genauen Einblick über die Grenzen der Erkrankung im Rectum

zu verschaffen und die Anwendung des Uranoskops auf höhere Rectalabschnitte auch bei vorsichtigem Vorgehen angesichts der oft enormen Brüchigkeit des Darmrohrs ihre Gefahren hat.

Was nun die Erfahrungen an unserem (Körte's) Material betrifft, so wurde die Exstirpation bei Proctitis ausgeführt:

Im Ganzen bei	19 Patienten
Davon starb im Anschluss an die Operation	1 "
Es wurden geheilt entlassen	17 "
Von den Geheilten behielten Fisteln (Fistulae rectovaginales)	4 "
" " " hatten volle Continenz	12 "
" " " " unvollkommene Continenz	5 "
Nach mehr als einem Jahr wurden nachuntersucht	13 "
Davon waren dauernd geheilt	9 "
Davon hatten noch Fisteln (Fistula rectovaginalis)	1 "

Es befanden sich unter diesen 19 Patienten 2 mit tuberculösen, 12 mit luetischen Rectalerkrankungen. Bei den übrigen 5 war die Aetiologie unsicher.

Näheres über die ätiologisch wichtigen Daten finden sich im pathologisch-anatomischen Theil und bei den am Schluss angefügten Krankengeschichten.

Was das Technische der Operationen angeht, so ist den Krankengeschichten jedesmal das genaue Operationsprotokoll beigefügt. Hier sei nur das Wichtigste aus diesem grossen Capitel gesagt, soweit es unsere eigenen Erfahrungen betrifft.

Die Exstirpation entzündlicher Mastdarmstricturen konnte erst unternommen werden, nachdem den Chirurgen die Technik der ebenfalls noch nicht sehr alten Methoden der Exstirpation maligner Mastdarmgeschwülste geläufig geworden war und man hierbei eine gewisse Fülle von Erkenntnissen gesammelt hatte. Es ist wohl eine allgemeine Erfahrung, dass sich die Auslösung eines proktitisch-ulcerösen oder stricturirten Rectalrohres fast immer ausserordentlich schwieriger gestaltet, wie die Entfernung eines halbwegs frühzeitig diagnostisirten Rectalcarcinoms, da in Folge des entzündlichen Processes in und neben dem Rectum dieses mit seiner Umgebung sehr hart verlötet zu sein pflegt und mit oft enorm zahlreichen und gefässführenden derben Strängen an die umgebenden Organe und die benachbarten Knochen (Kreuzbein, Steissbein) befestigt ist. Abgesehen von diesen Residuen alter Fisteln und Abscesse wird die Technik der Operation erschwert durch

oft sehr hochgradige Brüchigkeit und Morschheit des der Schleimhaut und oft der Muscularis beraubten Rectalrohres, die die Gefahr einer Zerreiſung desselben und damit die Folgen der Wundinfection mit dem kothig-fauligen Darminhalt sehr actuell macht.

Aus eben diesen pathologisch-anatomischen Verhältnissen erklärt es sich, dass die rein perinealen Methoden der Exstirpation recti nur sehr selten und bei ganz tief sitzenden Stricturen, über denen die Mastdarmschleimhaut nicht schwer erkrankt ist, anwendbar sind. Gerade dieses Zusammentreffen ist aber sehr selten. Man muss während der Operation stets darauf gefasst sein, den Darm bis über die Umschlagsstelle des Peritoneum an der Vorderseite freilegen zu müssen und muss deshalb gleich von vornherein für möglichst breiten freien Zugang sorgen. Zu diesem Zweck wurde in der Mehrzahl unserer Fälle eine vagino-perineale Methode gewählt, deren Ausführung sich in Kurzem folgendermaassen gestaltet. Nach Ausstopfen der Aftertheile des Mastdarms mit einem Streifen Jodoformgaze und Vernähung des Afters durch über Jodoformgaze geknüpfte dicke Zwirnfäden, die zum späteren Halten des Rectalrohres lang gelassen werden,

a) breite Spaltung in der medianen Raphe nach hinten bis auf das Steissbein. Exarticulation des Steissbeins, eventuell mit anschliessender Resection des untersten Kreuzbeinrandes. Danach

b) Spaltung der Vagina nach hinten, etwa in der Mittellinie und anschliessender pararectaler Schnitt. Meist blutet es hierbei ziemlich erheblich aus dem sehr gefässreichen pararectalen Gewebe. Dann kommt als Haupttheil der Operation

c) die Auslösung des Mastdarmes aus seiner Umgebung, die wegen der oben geschilderten Schwierigkeiten oft grosse Mühe macht und meist sehr zeitraubend ist. Dabei stösst man oft auf Fistelgänge und eingedickte Abscesse und hat eine reichliche Blutung zu erwarten. Der Darm wird freigemacht bis zum Beginn der Flexur, dann diese selbst heruntergeholt und von ihrem Mesocolon abgelöst, indem nicht zu grosse Parteeenligaturen gelegt und grössere Gefässe gesondert ligirt werden. Ist die Flexur genügend weit über der oberen Grenze der Mastdarmerkrankung frei ausgelöst und vom Mesocolon abgetrennt, so wird das hierbei eröffnete Peritoneum mit einigen Nähten geschlossen und

d) der Mastdarm zwischen zwei federnden (Collin-) Klammern erst dicht über dem After, dann in gleicher Weise die Flexur oben im Gesunden durchtrennt. Der Sphincter ist, wenn irgend möglich, zu erhalten, da er zur Herstellung einer einigermaassen genügenden Continenz durchaus benöthigt wird.

e) Es folgt nach ausgiebiger Tamponade der weiten Wunde die Vereinigung des oberen Darmendes mit dem Sphinctertheil. Ist das verfügbare Flexurende genügend lang, so wird die Schleimhaut des Anus mit der Scheere ausgeschnitten und der Darm durch den Sphincter durchgezogen (Hochenegg) und mit je einem Kranz von Muscularis — Muscularis- und Mucosa — Hautnähten aussen befestigt. Ist das nicht möglich, wie es bei der oft erheblichen Schrumpfung der Mesoflexur nicht selten vorkommt, so muss eine doppelte circuläre Naht zwischen Flexurstumpfende und oberer Oeffnung des Sphinctertheils angelegt werden. Hierzu ist zu bemerken, dass man öfters trotz anscheinend reichlicher Vasularisation des Stumpfes der Flexur im Verlaufe der ersten 8 Tage eine Nekrose an ihrem Rand und damit eine Insufficienz der Vereinigungsstelle erlebt. Doch ist diese Complication meist nur insofern unangenehm, als dadurch eine Rectalfistel entsteht, die gewöhnlich nach dem offengelassenen Theile der Vaginalwunde hinführt. Diese Fisteln, von denen wir im Ganzen vier erlebten, pflegen sich nach kürzerer oder längerer Zeit von selbst zu schliessen. So blieb nur eine von den vieren länger als ein Jahr bestehen.

f) Die Weichtheilwunde haben wir meist in der Weise behandelt, dass wir die Vaginalwunde vernähten, dann den hinteren Rapheschchnitt nach Anlegung einiger versenkter Catgutnähte, die die Ueberpolsterung des unteren Kreuzbeinendes besorgten, mittels tiefergehender Naht völlig schlossen, in der pararectalen Wunde aber das mittlere Drittel zur Herausleitung der Drains und der reichlichen Tampons offen liessen. Diese Tamponstreifen werden zweckmässig in Form eines Mikulicz'schen Beutels angewandt, dessen Inhalt man nach ein paar Tagen, wenn der Hauptstrom des Wundsecrets versiegt ist, entfernt, während man mit der äusseren Beutelhülle wartet, bis sie sich ohne Mühe auslösen lässt.

Die erste Defäcation wird nach 7—10 Tagen herbeigeführt. Prolongirte Bäder leisten später, wenn die Wundhöhle sich mit

Granulationen auszukleiden beginnt, für die Reinhaltung der Wunde sehr gute Dienste.

Die Wundheilung ist übrigens oft im Gegensatz zu derjenigen bei *Ca. recti* eine auffallend rasche, was wohl durch die sehr reichliche Vascularisirung der ganzen periproctalen Gewebszüge zu erklären ist.

Aehnlich wie die geschilderte Methode ist der Verlauf auch der übrigen, bei denen vom Damm aus auf das Rectum eingeschnitten und das Steissbein bzw. Kreuzbein resecirt wird. Die Führung der Schnitte durch die Weichtheile kann dabei eine verschiedene sein.

Vorbedingung jedoch für eine dieser Methoden der *Exstirpatio recti* ist, dass die Darmerkrankung nicht zu hoch hinauf reicht. Erstreckt sich dieselbe höher hinauf als bis etwa zur *Flexura coli*, dann ist es nach Resection des erkrankten Antheils oft nicht möglich, ein genügendes Stück gesunden Darmes herunterzuholen, um erträgliche Verhältnisse nach der *Exstirpation* zu gewährleisten, zumal das *Mesocolon* der Flexur oft geschrumpft ist.

Nun kann man die über der Verengung gelegene Strecke nur selten für den Finger, gar nicht aber für das Auge zugänglich machen, sobald nämlich das Leiden ein einigermaassen schweres ist. Jedoch kann man, sobald es gelingt, durch die erweiterte *Strictur* ein *Quincke'sches Mastdarmrohr* durchzuschieben, mit Hülfe dieses Ausspülungen des oberen Darmabschnittes vornehmen, und kann dabei bald feststellen, ob in den oberen Darmabschnitten noch eine eitrige oder eitrig-blutige Absonderung besteht, welche auf höher hinaufreichende *Ulcerationen* hinweist.

Von grossem Werthe bei schweren Fällen ist die vorher ausgeführte *Colostomie*. Mit Hülfe derselben lässt sich einmal feststellen, ob oberhalb der angelegten Darmöffnung noch Eiterung besteht — alsdann wäre der Fall für eine *Radicaloperation* ungeeignet, so lange nicht die Erkrankung des oberen Darmtheiles beseitigt ist —, und ferner ist die seitliche Darmöffnung am *Colon* zweckmässig als Vorbereitung zur *Resectio recti*. Es ist wichtig, dass eine möglichst hochgelegene Darmpartie eingenäht wird, damit nachher bei der Resection genügend freier Darm zum Herunterholen übrig ist. Gleichzeitig kann dabei festgestellt werden, ob

die Flexura coli sigmoidea beweglich ist, oder ob sie durch Verwachsungen, Mesenterialschrumpfung oder dergl. fixirt und in der Ausdehnbarkeit gehindert ist, dass sie zur Vereinigung mit dem Sphincterentheil nicht genügend zu mobilisiren ist.

Bisweilen kann man es sehen, dass ebenso wie beim Carcinoma recti ein anscheinend festsitzender Tumor nach der Colostomie beweglicher wird, sodass doch noch ein radicaler Eingriff gemacht werden kann. Bestehen Zweifel, ob es möglich sein wird, von unten aus auf dem dorsalen oder vaginalen Wege allein den Darm frei zu bekommen, dann wäre noch die combinirte abdomino-sacrale Methode als Ausweg möglich.

Wir haben einen Anus praeternaturalis in vier Fällen vor der Exstirpation angelegt und sowohl zur Vorbehandlung des Rectums als auch bei der Nachbehandlung der Wunde in Folge der Ableitung der Fäcalien von derselben nur Vortheile davon gesehen. Im Uebrigen wurde die Exstirpation des Rectums elfmal von einem linksseitigen Scheidendammschnitt aus vorgenommen, zweimal wurde der hintere Rapheschchnitt gemacht, zweimal konnte das Rectum nach innerer Umschneidung des Sphincter ani an der Schleimhautgrenze röhrenförmig herauspräparirt werden, da es sich um tiefsitzende, nicht hoch hinaufgehende Geschwüre handelte. Beide so behandelten Frauen erhielten nach der Heilung der Wunde keine volle Continenz wieder, da sie ihren Sphincter nicht mehr fest contrahiren konnten, sodass gasförmige und flüssige Entleerungen unwillkürlich abgingen. Im Falle 5 wurde bei einer hochsitzenden Stricture, die mit einer weiten Fistula recto-vaginalis complicirt war, das Rectum von einem queren vorderen Dammschnitt aus zugänglich gemacht und die Fistel zugleich durch Anfrischung und Naht geschlossen. Es trat zwar nach der Operation an derselben Stelle eine neue Perforation auf, die sich aber im Laufe eines Jahres spontan bis auf Sondenweite schloss. Bei zwei Patienten (Fall 1 und 3) war früher sowohl eine Colostomie angelegt und eine Rectotomie gemacht worden, beides ohne Erfolg. Bei ihnen wurde die Exstirpation des Rectums in atypischer Weise von der Rectotomienarbe aus vorgenommen.

Bei einer Patientin endlich (Fall 13) wurde wegen einer engen, etwa 4 cm hoch sitzenden Stricture, über der die Schleimhaut sehr reichlich eitrig-schleimig secretirte, die Exstirpation des Rectal-

rohres von einem Scheidendammschnitt aus in Combination mit Freimachung der Flexur per laparotomiam vorgenommen (combinirte abdomino-sacrale Methode). Die Laparotomiewunde heilte reactionslos, während an dem durch den erhaltenen Sphincter durchgezogenen und eingenähten oberen Rectalende eine Randnekrose auftrat, die zur Bildung einer Fistula stercoralis recto-vaginalis führte. Dies wurde später operativ geschlossen. Nach einem Jahre erschien die Patientin wieder mit einer leichten Narbenverengung des Rectums dicht über dem Sphincter. Die Schleimhaut war gesund geblieben. Weitere 2 Jahre später wurde der Patientin wegen unbestimmter Beschwerden im Abdomen in einem anderen Krankenhaus eine Colostomia sigmoidea angelegt. Nach der hierauf stattfindenden Entlassung zeigte sie sich bei uns. Ihr Rectum war, obwohl weder bougirt oder anderswie behandelt, völlig gesund: es hatte weiche, glatte Schleimhaut, keine Stenose, und Patient hatte für eingespritztes Wasser volle Continenz. Der Grund für die Anlegung der Kothfistel war für uns nicht ersichtlich.

Was nun die definitiven Erfolge der 19 bei stricturirender Proctitis ulcerosa im Krankenhaus am Urban ausgeführten Rectum-exstirpationen angeht, so haben wir einen Todesfall im Anschluss an die Operation zu verzeichnen. Es handelt sich um Fall 7, eine sowohl mit Scheidengonorrhoe und einer Pyosalpinx, als auch mit Lues der parenchymatösen Organe behaftete Person. Der Tod trat am 12. Tage nach der Operation in Folge diffuser eitriger Peritonitis ein. Um den durch den Sphincter gezogenen und eingenähten Darm hatte sich ein periproctaler Abscess gebildet, welcher nach oben längs dem Rectum in die Peritonealhöhle durchgebrochen war, obwohl durch Offenlassen eines Drittels der Dammwunde für reichlichen Abfluss der Secrete auch vom Darm her gesorgt worden war.

Eine zweite Patientin starb 5 Monate nach der Operation an Phthise. Die übrigen 17 Patienten wurden geheilt entlassen, davon 12 mit voller Continenz und 3 mit Continenz für festen und breiigen Stuhl. Zwei Patientinnen blieben dauernd völlig incontinent. Die eine von ihnen (Fall 15), bei der ein Scheidendammschnitt gemacht worden war, konnte merkwürdiger Weise ihren Sphincter ani willkürlich straff contrahiren, hatte aber den normalen

Tonus des Sphincters (Sphincterreflex) völlig verloren. Ein Dauerresultat konnte bei 10 Patienten, die länger als 1 Jahr nach der Entlassung in unserer Beobachtung blieben, festgestellt werden, während wir 6 der geheilt Entlassenen später nicht mehr zu Gesicht bekamen und eine bald nach der Entlassung an einer Influenzapneumonie starb. Bei einer der Nachuntersuchten wurde ein Recidiv der Ulcerationen gefunden, welches in den ersten Monaten nach der Entlassung aufgetreten war. Die übrigen 9, also 90 pCt. der Nachuntersuchten waren, solange wir sie im Auge behielten, dauernd geschwüfrei. Die Eiterung aus dem After, die Obstipationen und die Schmerzen bei der Defäcation waren völlig verschwunden. Dieser Zustand der andauernden Heilung wurde beobachtet

1—2 Jahre p. operat.	bei 5 Patienten	(Fall 4, 5, 17, 18, 19),
3	" " " 1	" (Fall 13),
5	" " " 1	" (Fall 11),
10	" " " 1	" (Fall 6),
15	" " " 1	" (Fall 3).

Allerdings zeigten mehrere dieser Patientinnen, und zwar die Fälle 6, 11, 13 und 18 später mässige Verengerungen des Aftertheils ihres Rectums (einmal bis zur knappen Durchgängigkeit von Bougie No. 17), die aber jedes Mal durch eine kurze Bougierkur beseitigt wurden.

Diese Verengerungen hatten ihren Sitz an der Stelle, wo das obere herabgeholte Darmstück an den unteren, Sphincterentheil angehängt war. Man findet auch nach Mastdarmresectionen wegen Carcinom an dieser Stelle nicht selten eine Verengung. — Geschwüre bestanden indessen nicht an oder über dieser verengten Stelle, das bewies uns, dass nur die circuläre Narbe der Darmvereinigung und nicht eine Erkrankung der Rectalschleimhaut die Ursache der Verengung war. Jedenfalls aber ist es dringend nothwendig, die Patienten nach vollendeter Heilung von Zeit zu Zeit zu controliren, und leichte Verengerungen an der Nahtstelle durch Bougiren zu behandeln, damit nicht neue Erkrankungen entstehen.

Hinzuzufügen wäre noch, dass von den neun definitiv Geheilten nur einer (Fall 4) es auch im weiteren Verlauf der Heilung nach der Entlassung nicht mehr zu einer vollen Continenz (nur für

festen Stuhl) brachte. Es handelte sich um eine Tuberculose der Mastdarmschleimhaut, die ganz unter dem Bilde der gewöhnlichen Proctitis ulcerosa verlaufen war und klinisch zu ihr gehörte. Woran die mangelnde Schlussfähigkeit des Sphincter lag, wurde nicht ersichtlich, da andere in ganz gleicher Weise operirte Patienten (Durchziehen des Rectalrohres durch den von Schleimhaut befreiten Sphincter nach Hochenegg's Methode) volle Continenz erhielten. Es hatten also 8 von den 13 in unserer Beobachtung gebliebenen (theils gestorben, theils geheilt, theils nicht geheilt) Patienten durch die Exstirpatio recti ihre volle Restitutio ad integrum wiedererlangt. Die beobachteten Recidive waren sämmtlich im Laufe des ersten Monats aufgetreten im Gegensatz zu der oben gemachten Erfahrung, dass die nur rectotomirten Patienten zu Recidiven noch nach viel längerer Zeit, bis zu 7 Jahren neigen. Im Gegensatz dazu hat Wegner aus König's Klinik noch 5 Jahre nach der Exstirpatio recti Rückfälle gesehen und so schliesslich bei sämmtlichen 5 Fällen ein negatives Dauerresultat erhalten. Woran dieses ungünstige Ergebniss gelegen ist, vermag ich nicht zu sagen. Die wichtigste Vorbedingung für ein gutes Resultat mit der Resection des Rectums ist, dass man sich vorher, evtl. nach Dehnung einer Strictur in Narkose und Anwendung des Romanoskops, möglichst sicher über die obere Grenze der Ulcerationen vergewissert hat, so dass man eine Abtragung im Gesunden für möglich hält. Ist das nicht möglich, so wird man von den zurückbleibenden Ulcerationen aus eine neue Infektion und Ausbreitung des Leidens bald nach der Operation zu erwarten haben.

Bleibt eine solche aber im Laufe des ersten Jahres aus, so kann man nach den Erfahrungen an unserem Material hoffen, dass eine Dauerheilung eingetreten ist.

Halten wir nun, um zu einem abschliessenden Resultat über den Werth der verschiedenen angewandten Methoden zu gelangen, in folgender Tabelle die einzelnen Operationsgruppen nebeneinander.

Zur Beurtheilung können natürlich nur die in Spalte III aufgeführten Zahlen dienen. Sie ergeben sich, wenn man von der Gesamtzahl der Aufgenommenen (Sparte I) die Zahl der hoffnungslos mit schweren Complicationen aufgenommenen Patienten abzieht. Wie man sieht, wurde bei solchen trotz ihres Zustandes in 5 Fällen

		I	II	III	IV	V	VI	VII	VIII	IX		
	Behandlungsweise	Summe	Es starben an Phthise, Uleusperforation, Nephritis kurz nach der Aufnahme	Rest	Dav. geheilt entlassen	Davon gebessert entl.	Dav. ungeheilt entl.	Davon im Anschluss an die Operation gestorben	Dav. wurden geheilt entl., bekamen aber später Recidive der Ulcerationen	Davon sind bisher (mindestens 1 Jahr) gesund geblieben	Volle Continenz erzielt bei	
I	Spülungen, Bougiren etc.	24	8	16	2	10	4	—	—	2:16=13pCt.	—	
II	Anus praeter naturam . .	17	5	12	5	7	—	—	—	5:12=42 „	—	
III1	Rectotomie, Excision der Stricture, quere Naht.	2	—	2	1	—	1	—	—	1:2=50 „	1	
III2	Rectotomia posterior . .	13	4	9	4	3	2	—	2	2:9=22 „	5	
IV	Exstirp. recti	19	—	19	17	—	1	1	1	9:13*=69 „	12	* 6 Pat. kamen nicht z. Nachuntersuchung
		75	17	58	29	20	8	1	3	19:52=39pCt.		

ein Anus praeternaturalis, in 4 Fällen sogar eine Rectotomia posterior gewagt, meist wegen schwerer Darm-Occlusionssymptome oder wenigstens unter der Diagnose eines Darmverschlusses (siehe oben in den Kapiteln über die einzelnen Methoden).

Im Anschluss an die Operation starb von allen Patienten nur eine an Peritonealnahtinsuffizienz nach Exstirpatio recti.

In Spalte III sind die Heilungen bei der Entlassung, in Spalte VIII die Dauerheilungen verzeichnet. Das bei weitem günstigste Resultat wurde durch die Exstirpatio recti erzielt, das zweite durch die Anlegung eines Anus praeternaturalis gewonnen, während die bei Rectotomia posterior dauernd geheilten Patienten nur einen sehr geringen Procentsatz ausmachen, und die rein medicamentöse Behandlung nur wenige Heilungen aufzuweisen hat. Die in Zeile III gegebenen Resultate der Sokoloff'schen Rectotomia posterior mit Excision der Stricture und quere Naht sind abseits zu stellen, da diese Methode nur unter der seltenen Voraussetzung des völligen Fehlens von Ulcerationen in Anwendung kommen kann und infolgedessen dann die Aussichten für eine Heilung um so grösser sind.

Es ergeben sich aus dieser Zusammenstellung in Verbindung mit den oben ausführlich erläuterten Details folgende zusammen-

fassende Schlusssätze, die unsere Erfahrungen an dem Materiale Körte's noch einmal kurz resumiren.

A. Die rein medicamentöse, auch antiluetische allgemeine und locale Behandlung der Proktitis führt nur dann zu einer Heilung, wenn ausgebildete Geschwüre noch nicht vorhanden sind (Proktitis purulenta). Bei vorhandenen Ulcerationen und Stricturen ist auf diese Weise, auch bei Unterstützung durch Bougierkuren höchstens eine Besserung des Leidens zu erzielen.

B. Dasselbe gilt im Wesentlichen von der durch eine Colostomie (mit voller Durchtrennung des Darmes oder mit seitlicher Einnäherung in die Bauchwunde) unterstützten medicamentösen Behandlung des Leidens. Doch werden hierbei in seltneren Fällen auch solche Erkrankungen zur Heilung gebracht, die mit ausgedehnteren flächenhaften Geschwüren einhergehen. Jedenfalls aber erreicht man meist eine wesentliche Besserung des Allgemeinzustandes.

Die retrograde Bougirung ist nicht ungefährlich.

C. Reichen die Geschwüre mit Gewissheit nicht höher hinauf als bis zur Flexura coli sigmoidea und ist dieselbe ausreichend mobilisirbar, um weit nach unten verlagert zu werden (wovon man sich am besten durch Anlegung einer auch sonst vortheilhaften Colostomie überzeugt), dann erreicht man in den meisten Fällen eine radicale Dauerheilung mit der Exstirpation des erkrankten Rectalabschnittes. Erstrecken sich Geschwüre über die Flexura sigmoidea weiter nach oben hinauf, oder hat die Flexur ein sehr kurzes, geschrumpftes Mesenterium, dann ist die Exstirpation recti nur in Einzelfällen unter Anwendung der combinirten abdominoperinealen Methode anwendbar. Die rein perinealen Methoden verlangen ein Befallensein nur der alleruntersten Darmabschnitte. Im Allgemeinen ist bei Frauen die vaginoperineale Schnittführung mit sacralem Medianschnitt und Resection des Steiss-, bezw. Kreuzbeins zu empfehlen. Jedenfalls muss ein weiter freier Zugang zum Operationsfeld geschaffen werden!

D. Die Excision der Stricture von einem sacralen Schnitt aus mit nachfolgender querer Darmnaht ist anwendbar nur bei völligem Fehlen ausgedehnter oder tiefer Ulcerationen.

E. Die Rectotomia posterior ist zu versuchen, wenn die Bedingungen für eine Exstirpation nicht vorliegen, wenn aber

aber die Form und Schwere der Erkrankung einen localen Eingriff erfordert. Die Aussichten für eine Heilung sind ziemlich gering. Jedenfalls muss durch Spaltung des Sphincters für völlig freien Abfluss der Secrete gesorgt werden. Für die später resultirende Continenz kommt die Frage der Erhaltung des Sphincters oder seiner Durchtrennung nicht in Betracht.

F. Die Aetiologie der Proktitis ulcerosa sowie der entzündlichen Mastdarmstrictur ist meist eine syphilitische. Doch kommen auch tuberculöse, dysenterische und gonorrhöische Erkrankungen vor.

Für die klinische Form der Erkrankung ist das verursachende Grundleiden ohne Bedeutung. Klinisch kann dasselbe zumeist nicht erkannt werden.

III. 75 Krankengeschichten von Proktitis purulenta und ulcerosa.

I. Krankengeschichten der 24 nicht operirten Patienten.

1. Diagnose: Proktitis ulcerosa.

Therapie: Tanninspülung.

M. D., Musiklehrerin, 21 Jahre. Rec. No. 214/06.

Aufgenommen: 25. 4. 04. Ungeheilt entlassen: 26. 4. 06.

Vorgeschichte: 3 mal Perityphlitis, letzter Anfall vor 3 Jahren. Damals angeblich Durchbruch eines perityphlitischen Abscesses nach dem Rectum zu. Seither Schmerzen beim Stuhlgang, Tenesmen, Durchfälle, unwillkürlicher Abgang von Eiter aus dem After. Seit vier Monaten im Krankenhaus Gitschinerstrasse mit Tannin- etc. Ausspülungen ohne Erfolg behandelt.

Befund: Am After spitze Condylome, am Introitus vaginae mehrere scharfrandige Geschwüre mit glattem Grund. Reichlicher Fluor mit Gonokokken. Allgemeinzustand schlecht. Leichte abendliche Temperatursteigerungen. Vom hinteren Scheidengewölbe aus fühlt man das Rectum als starres daumendickes Rohr.

Rectum: Oberhalb des Sphincter internus ist die Rectalschleimhaut geröthet, wulstig, starr, hier und da mit kleinen, schmierig belegten Ulcerationen bedeckt. Höher hinauf werden die Geschwüre grösser, das grösste, etwa 1 : 1½ cm gross, in einer Höhe von etwa 8 cm über dem After. Nach oben allmählicher Uebergang zu normalen Verhältnissen, etwa 18—20 cm supra anum. Die Geschwüre haben nach Abwischen des schleimig-eitrigen Belags einen rothen, mit Granulationen bedeckten Grund und wallartig erhabene zackige Ränder.

Exstirpatio recti vorgeschlagen und abgelehnt. Pat. tritt nach zweitägiger Behandlung mit unverändertem Befund aus der Behandlung aus.

2. Diagnose: Proktitis ulcerosa, keine Stricture. Gonorrhoeische Ulcera vaginae.

Therapie: Spülungen, Cauterisation, Jodoformpulver.

M. M., Näherin, 23 Jahre. Rec. No. 3430/1896.

Aufgenommen: 20. 3. 1896. Geheilt entlassen: 11. 8. 96.

Vorgeschichte: Vor 1 Jahr Behandlung in Moabit wegen Gonorrhoe. Angeblich seitdem starker Ausfluss aus der Vagina. Seit 1 Monat Schmerzen am After und im Darm beim Stuhlgang. Kein Abort, kein Partus. Luetische Infection wird negirt.

Befund: Blasse, schwächliche Person. Keine Zeichen von Lues oder Tuberculose. Gynaekologisch: In der Vagina reichlich eitriges Sekret. Im Orificium externum trüber, glasiger Schleim. An den grossen Schamlippen und am Anus mehrere kleine Ulcera, einige davon auf kirsch kerngrossen Hämorrhoiden. Die Ulcerationen am After setzen sich ins Rectum hinein etwa 4 cm hoch fort. Keine Stricture.

22. 3. Cauterisation der Ulcerationen mit dem Paquelin. Jodoformaufblasung. Dann tägliche Rectalspülungen mit Argentum nitricum 1:1000.

11. 8. Geschwür in der Vagina völlig, im Rectum fast völlig verheilt. Beim Stuhlgang immer noch mässige Schmerzen. Pat. tritt aus der Behandlung aus.

3. Diagnose: Proktitis ulcerosa. Stricture recti. (Lues.) Abscessus periproctit.

Therapie: Bougiren, Ausspülen, Calomelsalbe. Abscessincision.

H., Frau ohne Beruf. 28 Jahre. Rec. No. 490/1894.

Aufgenommen: 2. 4. 94. Gebessert entlassen: 26. 6. 94.

Vorgeschichte: Will bis vor 10 Jahren gesund gewesen sein. Damals Ausschlag, der auf antiluetische Behandlung verschwand. Seit 5 Jahren verheirathet. Keine Kinder, kein Abort. Seit 3 Jahren Schmerzen im After und blutigeitrigere Ausfluss aus dem After. Ist seit Jahren heiser.

Befund: Magere blasse Person. Cervical- und Inguinaldrüsen indurirt. $2\frac{1}{2}$ cm oberhalb des Afters eine für den Zeigefinger eben durchgängige Stricture. Feuchte, zerklüftete, secretbedeckte Geschwüre unter- und oberhalb der Stricture. Obstipation. Schmerzen in der Ileocoecalgegend.

Therapie: Darmausspülungen und tägliches Bougiren, zuerst mit No. 16, steigend bis No. 20. Einen weiteren Eingriff gestattet die Patientin nicht. Sie wird, da sie das Einführen des Bougies selbst gelernt hat, nach Hause entlassen. Die proctitischen Geschwüre sind unbeeinflusst geblieben (10. 5. 94).

Am 23. 5. kommt sie ins Krankenhaus zurück mit einem grossen periproctitischen Abscess an der linken Seite des Afters, der am Rectum etwa 10 cm weit nach oben hinauf bis dicht unter die Schleimhaut reicht. Incision des Abscesses neben dem After. Entleerung von sehr reichlichem, nicht stinkendem Eiter.

Am 21. 6. einen epileptiformen Anfall von einstündiger Dauer und folgendem tiefen Schlaf. Während ihres zweiten Krankenhausaufenthaltes wurde

das Rectum, wie früher, mit adstringirenden Lösungen gespült, ohne bemerklichen Erfolg. Entlassung am 26. 6. mit fast geheilter Incisionswunde.

4. Diagnose: Proktitis ulcerosa. Strictura recti. Fistulae rectovaginales.

Therapie: Spaltung der Strictur mit dem Paquelin.

B. G., Näherin, 29 Jahre. Rec. No. 2707/06.

Aufgenommen: 30. 1. 06. Gebessert entlassen: 12. 3. 06.

Vorgeschichte: Mit 20 Jahren ein Abort im 3. Monat. Seit 1897 Obstipation. Seit 3 Jahren intensive Stuhlbeschwerden: Eiterentleerungen bei Flatus und vor dem Stuhlgang. Nachts ab und zu Entleerungen von Eiter und dünnem Stuhl. Stets etwas Ausfluss aus der Scheide, seit 8 Wochen stärker. Infectio negatur.

Befund: Gracile, blasse Person. In beiden Inguines kleine indolente Drüsen. Thoracalorgane, Leber, Milz, Urin ohne Besonderes.

Scheide sehr weit. Eitrig-schleimiger Fluor. Endometritis cervicalis

Im Rectum 3 $\frac{1}{2}$ cm oberhalb des Sphincter externus eine für einen Bleistift gerade durchgängige Stenose. Nach dem vordersten Theil der Vulva mehrere dünne Rectovaginalfistelgänge.

Operation: 6. 2. 06. Dilatation der Strictur mit Bougies bis No. 20. Dann Spaltung des stricturirenden Ringes mit dem Paquelin in 2 Richtungen. Canterisation der Vaginalfisteln von der Vagina aus. Eine Woche lange absolute Verstopfung mit Opium. Dann Spülungen des Mastdarms mit Argentum- und Borsäurelösungen.

12. 3. 06. Entlassung. Die Strictur ist verschwunden. Fisteln nach der Scheide und Eitersecretion aus dem Rectum bestehen wie bei der Aufnahme.

5. Diagnose: Proktitis ulcerosa in Folge Durchbruchs eines Ovarialtumors in's Rectum. Strictura recti. Abscessus periproctalis. Enormes Ovarialkystom, das die Beckenorgane comprimirt. Tod an Kachexie.

Therapie: Incision des Abscesses.

L. H., Näherin, 29 Jahre. Rec. No. 1371/1891.

Aufgenommen: 16. 1. 91. Gestorben: 26. 1. 91.

Befund: Sehr schlecht ernährte, kachektische Person, von der eine Anamnese nicht erhältlich ist. Fast das ganze Abdomen ausfüllender, cystischer Tumor des linken Ovariums (Sectionsergebniss), der die Beckengefäße comprimirt. Beiderseits Femoralpuls nur angedeutet, Radialpuls kräftig. Oedeme der unteren Extremitäten. Elephantiasisches Oedem der äusseren Genitalien. — Chronische Gonorrhoe der Vulva. Spitze Condylome in vagina und um den Anus herum. Schmieriger Ausfluss aus Vulva und After. Rectum: Schleimhaut höckrig, uneben, viele kleine Knoten (bis zu Erbsengrösse) sitzen ihr auf, zum Theil ulcerirt. Ca. 5 cm über dem Sphincter eine unregelmässige höckrige, harte Stenose, in der das Mastdarmlumen nicht nachweisbar ist. Dünnflüssiger Stuhl mit schleimig-eitrigen Massen untermischt, quillt unaufhörlich aus dem After.

Operation: 23. 1. Es hat sich unter beständigem Fiebern ein grosser Abscess, den linken Sitzknorren bedeckend, gebildet, der heute incidirt wird. Zugleich werden die elephantiastischen Tumoren der Labien abgetragen. Nach der Incision sinkt die Temperatur zur Norm ab. Das Allgemeinbefinden wird jedoch langsam schlechter. Am 26. 1. Exitus unter den Zeichen allgemeiner Schwäche.

Die Section ergibt, dass eine Cyste des Ovarialtumors mit dem Rectum communicirt und von ihr aus der Abscess entstanden war und sich nach dem Sitzknorren hin an der Seite des Mastdarmes gesenkt hatte. Auf der Rectalschleimhaut finden sich mehrere kleine Ausaattumoren von histologisch-solider epithelialer Beschaffenheit. (Der Ovarialtumor ist ein malignes Kystom.) Ausserdem besteht eine typische ulceröse (gonorrhöische?) Proctitis mit Narbenstenose und diphtherieähnlichen membranösen Belegen der Schleimhaut bis zum unteren Ende der Flexur.

6. Diagnose: Proktitis und Colitis.

Therapie: Spülungen mit Arg. nitricum und Tannin.

C. H., Lehrer, 30 Jahre. Rec. No. 3513/05.

Aufgenommen: 21. 11. 05. Geheilt entlassen: 23. 12. 05.

Vorgeschichte: Hereditär nichts Besonderes. Bisher stets gesund. Seit 5 Wochen hat Pat. vor dem sonst normalen Stuhlgang Abfluss einer wechselnden Menge von gelblichem Eiter, manchmal auch von Blut. In den letzten 14 Tagen öfters ziehende Schmerzen in der rechten Unterbauchgegend.

Befund: Grazi! gebauter Mann. Herz und Lungen gesund.

Rectum: Palpation schmerzhaft, nichts Besonderes fühlbar. Mit dem Uranoskop sieht man die Rectalschleimhaut, soweit sichtbar, stark geröthet, leicht blutend, keine Ulcerationen. Dasselbe gilt bis etwa 30 cm ins Colon hinauf. Von hoch oben kommt eine grössere Menge gelblich-weissen Eiters. Argentumspülungen.

Operation: 16. 12. Nach 3 wöchigem Aufenthalt im Krankenhaus subjectiv und objectiv derselbe Befund. Temperaturen bis 38,5. Patient sieht etwas elend aus. Therapie fortgesetzt.

24. 12. Eiterung aus dem After wesentlich geringer. Allgemeinbefinden deutlich besser. In häusliche Nachbehandlung entlassen.

11. 10. 06. Pat. stellt sich vor. Guter Allgemeinzustand. Eiterung aus dem After fast ganz verschwunden. Man fühlt durch die Bauchdecken das ganze Colon ascendens, transversum und descendens bis zur Flexur als daumen-dicken derben, nicht druckempfindlichen Wulst (spastisch contrahirt?).

7. Diagnose: Proktitis ulcerosa. Stricturea recti. Abscessus periproctiticus. Abscessi intraperitoneales. Peritonitis purul. Pthiase.

Therapie: Abscessincision von den Bauchdecken aus.

B. D., Arbeiterin, 33 Jahre. Rec. No. 2715/1897.

Aufgenommen: 26. 1. 97. Gestorben: 20. 3. 97.

Vorgeschichte: Vor 10 Jahren normaler Partus. Kind starb nach $\frac{1}{4}$ Jahr an Krämpfen. Seit 6 Jahren Obstipation (wöchentlich ca. 1 Stuhlgang). Seit ebenso lange Schmerzen beim Urinieren und Schmerzen und Blutungen beim Stuhlgang. Ab und zu Eiterabgang aus dem Rectum. Seit 8 Tagen fühlt sie sich sehr elend, hustet, hat Nachtschweiss, Schmerzen links im Unterleib, ständigen Urindrang. Auch ist der Leib schmerzhaft und angeschwollen.

Befund: Magere, anämische Person. Abdomen aufgetrieben, hinten und unten gedämpft. Lungen: Spitzenkatarrh beiderseits. Keine Cavernensymptome. Rectum: ca. 5 cm oberhalb des Afters eine für die Fingerkuppe gerade passable Strictur, deren oberes Ende nicht zu erreichen ist. Zahlreiche zerklüftete Geschwüre, sowie Narben im Bereiche und unter der Verengerung.

Im hinteren Scheidengewölbe ein Exsudat, das mit einem im linken Hypochondrium fühlbaren, etwa apfelgrossen Tumor zusammenhängt. Fluctuation indess nicht nachweisbar. Expectative Behandlung. Mastdarmspülungen.

Anfang März plötzlich peritonitische Symptome. Jetzt ist auch deutlich eine Einschmelzung im Bereiche des schon immer gefühlten, aber für maligne gehaltenen Tumors nachweisbar. Das Exsudat hat sich nach der Mittellinie zu verbreitert. — 4. 3. Incision in der Linea alba unterhalb des Nabels. Eröffnung eines grossen, mit stinkendem Eiter gefüllten Beckenabscesses. Dabei wird constatirt, dass auch in der freien Bauchhöhle trübseröses Exsudat, die Darmserosa injicirt und mit Fibrinflocken belegt ist.

Nach vorübergehender Besserung Exitus an einem peritonitischen Nachschube (20. 3).

Section: Rectumulcerationen. Periproktitische Fistelgänge mit Beckenabscess. Chronische eitrige Peritonitis mit Strangbildungen und multiplen Abscessen. Phthise beider Oberlappen.

Befund im kleinen Becken: Das kleine Becken zum Theil angefüllt von einer Abscesshöhle mit gangränescirenden Wandungen. Von der Höhle aus führen Fistelgänge in das Beckenzellgewebe, einige grössere direct in das Rectum. Dieses zeigt bis 2 cm oberhalb des Afters normale Verhältnisse. Darüber ist die Rectalschleimhaut von narbiger Derbheit und zeigt einige narbige Balken und Taschen, die ca. 5 cm über dem After zu einer Strictur führten. Darüber beginnt mit scharfem Rande ein etwa 15 cm langer völlig circulärer Defect der Schleimhaut, der bis in die Flexur reicht. Grund des Defects: Ringmuskulatur schmierig belegt. An einzelnen Stellen fehlt auch diese, und da münden die periproctalen Fisteln, die zu dem Beckenabscess führen. An der oberen Grenze des Geschwürs beginnt die Schleimhaut mit scharfem, narbigem Rande. Histologische Untersuchung wurde nicht ausgeführt.

8. Diagnose: Proktitis ulcerosa, Strictura recti. Diffuse Perforationsperitonitis nach Perforation eines Mastdarmgeschwürs in den Douglas.

Therapie: Incision eines Kothabscesses über dem linken Ligamentum inguinale.

M. M., Schneiderin, 36 Jahre. Rec. No. 718/1900.

Aufgenommen: 29. 6. 00. Gestorben: 18. 7. 00.

Vorgeschichte: Pneumonie, Cholecystitis, 1 Abort.

Vor 11 Jahren Lues (Inunctionskur). Seit derselben Zeit Obstipation, Schmerzen bei der Defécation. Seit 3 Jahren bougirt sich Patientin selbst. Heute ging das Bougie schwer ein. Patientin wandte Gewalt an und hatte plötzlich, als das Hinderniss nachgab, sehr starke Leibschmerzen.

Befund: Elende schwächliche Person. Abdomen hart gespannt, sehr schmerzhaft, Puls kaum fühlbar.

6 cm über dem After für Bleistift durchgängige Stricture, darunter narbige Ulcerationen. Magenspülung. Kochsalz subcutan.

4. 7. Leibschmerzen nur noch vom Nabel zur Symphyse. Links Dämpfung und undeutliche Fluctuation über dem Lig. inguinale bis zur Spina il. a. s.

9. 7. Punction an dieser Stelle entleert heute stinkenden Eiter. Allgemeinbefinden sehr schlecht. In Aethernarkose Incision und Entleerung grosser Mengen kothigen Eiters. Ausspülung der Abscesshöhle.

14. 7. Erneute Symptome von diffuser Peritonitis. Stuhl nach Eingiessung.

18. 7. Exitus letalis.

Section. Multiple Abscesse zwischen Dünn- und Dickdarmschlingen. Grosser Kothabscess im Douglas, mit dem eröffneten Abscess communicirend. Aus dem Kothabscess gelangt man mit der Sonde in das Rectum, das von vielen verzweigten, kothigen Eiter enthaltenden Fistelgängen umgeben ist. Rectalschleimhaut in den untersten 10 cm des Darmes fast überall fehlend. Theils Blossliegen der Musculatur, theils bindegewebige Narben.

Anatomisch: Kein Anhaltspunkt für Aetiologie der Proctitis.

9. Diagnose: Proktitis ulcerosa. Keine Stricture.

Therapie: Ausspülungen, Morphium, Opium.

E. N., ohne Beruf, 37 Jahre. Rec. No. 739/1894.

Aufgenommen: 2. 2. 95. Gestorben: 25. 12. 95.

Vorgeschichte: War viel krank. Seit 1894 mastdarmleidend. Damals im Moabiter Krankenhaus behandelt und gebessert. Jetzt wieder Schmerzen beim Stuhlgang. In letzter Zeit zudem viel Husten und Auswurf.

Befund: Blasse, abgemagerte Person. An der Stirn eine kleine alte strahlenförmige Narbe. Unregelmässiges Fieber. Eitriges Sputum. Linke Spitze und rechter Unterlappen leicht gedämpft. Bronchialathmen. Rasseln.

Rectum: Soweit der Finger eindringen kann, zerklüftete, theils wulstig verdickte, theils narbig glatte Schleimhaut. In Höhe von etwa 6 cm ein derber, wallartiger, circulärer, etwas vorspringender Wulst. Starke Diarrhoen trotz Opium. Leberdämpfung vergrössert. Reichlich Albumen ohne Cylinder im Urin.

Dieser Zustand bleibt derselbe trotz Darmspülungen und Opium. Der Allgemeinzustand wird allmählich schlechter. Patientin bekommt nach und

nach eine wächserne, speckige Hautfarbe. Oedeme an den Füssen. Bei den Darmspülungen kommt immer von hoch oben eine grössere Quantität reichlich gelben, kothuntermischten Eiters.

25. 12. Nach einigen Tagen der Benommenheit Exitus letalis. Todesursache: Amyloid? Section verweigert.

10. Diagnose: Proktitis ulcerosa. Strictura recti. Obstipatio.

Therapie: Abführmittel, Tanninspülungen.

M. J., Wittwe, 38 Jahre. Rec. No. 245/1906.

Aufgenommen: 27. 4. 06. Gebessert entlassen: 7. 5. 06.

Vorgeschichte: Früher stets gesund. Vor 14 Jahren Heirath. Vor 8 Jahren starb der Mann an Phthise. In 6jähriger Ehe erst 6 Aborte, dann 2 gesunde Kinder. Seit 4 Jahren obstipirt, in letzter Zeit immer schwerer. Seit 14 Tagen angeblich kein Stuhlgang. In den letzten Tagen häufiges Erbrechen.

Befund: Mittelkräftige Patientin, sehr collabirt. Temperatur normal, Puls klein, jagend, Abdomen hochaufgetrieben. Darmreliefs, beiderseits in der linken Beckenschaukel; hat grosse Schmerzen im Abdomen. Auf einen Einlauf von 2 Litern warmen Wassers erfolgt enorm reichlicher dünner Stuhlgang. In den nächsten Tagen häufige reichliche Kothentleerungen.

Rectum: $4\frac{1}{2}$ cm über dem After eine für mittleres Darmrohr leicht passirbare Strictur. Unterhalb derselben ist die Rectalschleimhaut oberflächlich ulcerirt, nur an einer Stelle tiefgehend. Scheide weit. Mehrere unregelmässige, bis pfenniggrosse Ulcera im Introitus und an der Clitoris. Um die Urethra gestielte und breitbasige Polypen. Die mikroskopische Untersuchung des Rectal- und Vaginalsecrets ergiebt überall reichliche Gonokokken. Aetzung der Scheidengeschwüre mit Argentum nitricum. Tanninspülungen des Rectums. Bougiren. Nach 6 Tagen schon geht Bougie No. 20 durch die Strictur.

7. 5. 06. Entlassung.

11. Diagnose: Proktitis ulcerosa. Strictura recti. Tod an Amyloid der Leber und der Niere. Chronische Lues.

Therapie: Spülungen, Bougiren.

L. Sch., ohne Beruf, 38 Jahre. Rec. No. 299 u. 830/1895.

Aufgenommen: 29. 5. 95. Gestorben: 4. 3. 96.

Vorgeschichte: Vor 6 Jahren im Moabiter Krankenhause wegen Mastdarmstricturen mit Dilatationen behandelt. Bis vor einem Jahre Besserung. Jetzt wieder das alte Leiden mit häufigen, starken Diarrhöen, öfteren blutigen Stühlen, Schmerzen in Mastdarm, theilweise Incontinenz. Erste Menses mit 21 Jahren. Seit $\frac{1}{2}$ Jahre Husten, Auswurf, Fröste, Nachtschweisse. Vor ca. 10 Jahren Typhus. Lues wird negirt.

Befund: Ernährungszustand mässig. Auf beiden Spitzen Dämpfung. Keine Drüsenschwellungen. Keine Zeichen von alter oder frischer Lues. Herz gesund. Leber vergrössert.

Rectum: 6 cm über dem Anus eine scharfrandige, diaphragmaartige Stricture, für Fingerkuppe gerade durchlässig. Im analen Theil des Rectums keine Ulcerationen. Um das Rectum herum mehrere haselnussgrosse Infiltrate im Beckenbindegewebe.

Nach einmonatiger Bougirkur wird Patientin am 16. 6. frei von Stuhlbeschwerden entlassen. Sie erscheint aber schon nach 11 Tagen wieder mit reichlichem eitrigem Ausfluss aus dem Rectum, Schmerzen beim Stuhlgang und blutigen Stühlen. Auch wieder Diarrhöen.

Rectalbefund, soweit zu ermitteln, ebenso wie bei der ersten Aufnahme. Erneutes Bougiren. Die Diarrhöen werden mit allen möglichen Mitteln bekämpft, ohne wesentlich nachzulassen. Die Patientin kommt deshalb im Laufe der Monate sehr herunter. Anfang 1896 gesellten sich zu ihren bisherigen Symptomen noch unstillbare Brechparoxysmen, sodass Patientin am 4. 3. 96 an Erschöpfung zu Grunde ging.

Section: Pleuritis adhaesiva dextra. Spitzentuberculose beiderseits. Interstitielle Pneumonie des rechten Unterlappens. Zungengrund glatt. Laryngitis atrophicans. Kehledeckelnarben. Perihepatitis. Hepatitis interstitialis. Leber- und Nierenamyloid. Thrombose der rechten Vena hypogastrica und renalis. Schwierige Periproctitis.

Rectum: Oberhalb der im Leben gefühlten Stricture ist das Rectum und Colon in ein derbes, starrwandiges Rohr verwandelt, dem bis etwa 30 cm oberhalb des Anus fast überall die Schleimhaut völlig fehlt, sodass die narbig indurirte Submucosa freiliegt. An einer Stelle, etwa 15 cm über dem After ist die Rectalwand perforirt. An diese Perforation schliessen sich 4 verzweigte Fistelgänge an, von denen der eine durch das pararectale Bindegewebe bis zur Rückseite des Ulcus geht und hier in einem etwa walnussgrossen Abscess endigt. Darmamyloid nicht nachweisbar. Histologisch ist die Rectalwand durchsetzt von kleinzelligen und leukocyitären Infiltraten, die zum Theil typisch perivascular angeordnet liegen.

12. Diagnose: Proktitis ulcerosa. Stricturea recti. Obstipatio.

Therapie: Bougiren, Spülungen.

Frau H., Händlerin, 41 Jahre. Rec. No. 1730/94.

Aufgenommen: 27. 10. 94. Gebessert entlassen: 8. 11. 94.

Vorgeschichte: 15 Geschwister starben ganz klein. Patientin hatte mit 16 Jahren Typhus. 5 Partus, angeblich keine Aborte. 4 Kinder starben im ersten Lebensjahre, ohne syphilitische Erscheinungen gehabt zu haben. Seit dem ersten Wochenbett (1873) Hämorrhoiden. Seitdem öfters Hämorrhoidalblutungen. Seit 10 Jahren Eiterentleerungen aus dem After und Schmerzen beim Stuhlgang. Harter Stuhlgang passirte überhaupt nicht. Seit 3 Tagen plötzlich Leibscherzen, beiderseitig links unten. Seit gestern Erbrechen. Heute morgen auf Ricinusöl reichlicher dünner Stuhlgang.

Befund: Gut ernährte, kräftige Person. Keine Zeichen von Lues, Tuberculose oder Gonorrhoe.

Rectum: 5 cm über dem Anus eine für die Fingerkuppe gerade durchgängige Stricture. Rectalschleimhaut unterhalb der Stricture mit kleinen unregelmässigen Geschwüren bedeckt, oberhalb der Stricture geröthet, leicht blutend. Oberhalb der Stricture sammelt sich immer wieder weisslich-gelber Eiter an, der beim Einführen von Darmrohr oder Bougie abfließt.

Patientin wird mit Tanninspülungen behandelt und bougirt. Am 7. 11. verlässt sie das Krankenhaus. Rectalschleimhaut unverändert. Die Stricture lässt das Bougie No. 22 gut passiren. Stuhlbeschwerden, abgesehen von leichten Schmerzen bei der Defäcation und häufigen Tenesmen, behoben.

13. Diagnose: Strictureae recti. Fistulae retrovaginales.
Therapie: Fistelspaltung. Bougiren.

Frau W., Gürtlerfrau, 42 Jahre. Rec. No. 2715/1892.

Aufgenommen: 6. 3. 93. Gebessert entlassen: 26. 4. 93.

Vorgeschichte: Mann leidet an Lues. Vor 24 Jahren ein Partus. Geburt selbst normal. Während der Geburt Ausschlag. Kind hatte Pemphigus und Eiterung des Nagelbettes sämmtlicher Finger und Zehen. Später hatte das Kind starke Drüsenschwellungen. Vor 10 Jahren Hämorrhoidenexstirpation und Schmiercur. Dann längere Zeit Jodkali. Seit 5 Jahren wiederum Hämorrhoiden entfernt. Seit 20 Jahren Obstipation. Seit 4 Jahren Tenesmen und Schmerzen beim Stuhlgang. Vor 2 Jahren Bougiereur in der Charité. Dann 1 Jahr Besserung. Seit 1 Jahre wieder Stenosenbeschwerden mit Blutungen beim Stuhlgang. Obstipation. Entleerung von hartem Koth mit unerträglichen Schmerzen verbunden.

Befund: Schwächliche, anämische Person. Keine Zeichen von bestehender Lues oder Tuberculose. Keine Gonorrhoe. 6 cm oberhalb des Afters eine für die Fingerkuppe gerade durchgängige Stricture mit ulcerirten Rändern. Sonst keine Ulcerationen im Rectum. Eine zweite, ca. 10 cm hoch sitzende Stricture zeigt sich, nachdem die untere in Narkose mit einem dicken Bougie gedehnt ist. Oberhalb der Stricturen ist die Rectalschleimhaut zwar entzündet und mit eitrigem Secret bedeckt, aber nicht ulcerirt. Genitalapparat intact. In dem untersten Theil der Scheide münden zwei enge Fisteln, die mit der Sonde bis unter die Rectalschleimhaut zu verfolgen sind.

8. 7. Spaltung der Fisteln nach dem Rectum hin. Cauterisiren der Wandungen desselben mit dem Paquelin. Dilatation der Stricturen bis zur Einführung von Bougie No. 15. Einlegen eines mit Jodoformgaze umstopften Darmrohres. Nach 7 tägiger Verstopfung mittels Opium Abführen mit Ricinus. Dann tägliche Tanninspülungen und Bougiren.

Am 16. 4. verlässt die Pat. das Krankenhaus mit gut granulirenden Spaltwunden. Stricturen behoben. Eitersecretion aus dem Rectum noch reichlich. Continenz für festen Stuhl leidlich, für dünnen Stuhl nicht vorhanden.

14. Diagnose: Proctitis ulcerosa. Stricturea recti. Fistula ani externa. Exitus an Amyloid. (Lues?).

Therapie: Fistelspaltung. Spülungen.

Ch. K., Arbeiterin, 45 Jahre. Rec. No. 3099/1897 und 2698/1898.

Aufgenommen: 2. 3. 97. Gestorben: 1. 3. 98.

Vorgeschichte: Litt früher an Lungen- und Brustfellentzündung. Menses seit dem 17. Lebensjahre von normalem Verlauf. Ein Partus mit 24 Jahren. Seit 1891 ohne ersichtliche Ursache Ausbleiben der Regel und Beginn ihres Mastdarmlleidens mit Incontinenz bei dünnem Stuhl, heftige Leibes-schmerzen bei der Stuhlentleerung, Eiter-, Blut- und Scheimabgang. 1892 wurde Pat. in der Charité wegen Analfistel operirt. Die Analfistel recidivirte aber vor 3 Jahren.

Befund: Grazil gebaute Frau von mässigem Kräfte- und Ernährungszustand. Innere Organe gesund. Im Urin Spuren Eiweiss ohne Cylinder oder Epithelien. Hämorrhoiden. Eine complete Analfistel. Ausserdem eine sehr enge Stricture ca. 4 cm über dem After. Oberhalb der Stricture Eiterretention. Pat. will sich die Stricture nicht behandeln lassen. Die Analfistel communicirt mit dem Rectum unterhalb der Stricture. Sie wird gespalten. Die Wunde heilt in 6 Wochen. Geschwüre traten während dieser Zeit im After unterhalb der Stricture nicht auf.

2. 5. Entlassung. Schmerzfrei. Analfistelwunde verheilt. Ex ano noch immer reichliche Secretion. Stricture wie bei der Aufnahme.

Am 12. I. 98 kommt Pat. wieder in's Krankenhaus am Urban. Sie ist in den 7 Monaten seit ihrer Entlassung sehr heruntergekommen, hat jetzt andauernd heftige Schmerzen bei der Defäcation mit sehr reichlicher Eiterung aus dem After und Incontinenz. An beiden Beinen starke Oedeme. Thoracalorgane sind gesund. Leber und Milz deutlich vergrössert. Urin klar, von gelblicher Farbe, reichlichem Albumen, aber keinen Cylindern. Im Rectum annähernd derselbe Befund wie bei der ersten Aufnahme ins Krankenhaus, nur ist die unterste Partie der Rectalschleimhaut jetzt leicht ulcerirt.

Diagnose: Amyloid in Folge der langdauernden Mastdarmerweiterung. Therapia nulla.

5. 2. Im Augenhintergrund grauglänzende Flecke auf beiden Retinae. Grenzen der Papille verwischt.

1. 3. 98. Exitus letalis.

Section: Ulcerationen im Rectum bis hoch hinauf in die Flexur, zum grossen Theil vernarbt. Hier und da eitrige Gänge zwischen den Schleimhaut-falten, nur an einer Stelle, wo die Rectalwand mit dem rechten Ovarium verklebt ist, die Serosa perforirend. Keine sehr erhebliche Periproctitis. Coecum an der Innenfläche mit einer grossen Narbe bedeckt. Lumen dadurch verengert. Wand verdickt. Sagomilz. Nieren- und Leberamyloid. Zottenamyloid des Dünndarmes. Braune Leberatrophie. Perihepatitis und Peripleuritis. Glatte Atrophie des Zungengrundes.

15. Diagnose: Proktitis ulcerosa, Stricture recti. Beckenabscess. Exitus an Erysipelas ani et dorsi.

Therapie: Incision des Beckenabscesses von oben.

M. K., Ehefrau, 46 Jahre. Rec. No. 2281/05.

Aufgenommen: 14. 12. 05. Gestorben: 28. 12. 05.

Vorgeschichte: Schon als Kind angeblich Stuhlbeschwerden. Menses stets regelmässig. Mit 27 Jahren Heirath. Vorher ein Partus (Kind starb in den ersten Tagen). Nachher ein Abort. Luetische Infection negirt. Vor 11 Jahren Hämorrhoidenoperation, vor 4 Jahren wegen der Rectumstricture operirt. In den letzten Jahren wieder erschwelter Stuhlgang. Vor 4 Wochen Erbrechen und Schmerzen in der rechten Unterbauchgegend. Seit 14 Tagen besteht hier eine Geschwulst und Pat. fiebert seitdem.

Befund: Blasse, magere Person. Subfebrile Temperaturen. Indolente Leistenbubonen. Sonst nichts für Lues, Tuberculose oder Gonorrhoe. In der rechten Unterbauchgegend ein grosser praller Abscess, von der Spina ilei a. s. bis zum linken Rand der Symphyse reichend.

Rectum: 3 cm oberhalb des Anus eine harte narbige, für Fingerkuppe kaum passable Stricture, darunter ausgedehnte Ulcerationen der Schleimhaut. Von oben kommt aus dem Mastdarm stinkender Eiter. Ulcerationen bis aus After, hier Condylomata acuminata. Vom Rectum und der Vagina aus fühlt man den unteren Pol des Bauchabscesses im Cavum Douglasii und dicht unter der Rectalschleimhaut. Eine Mastdarmscheidenfistel führt aus dem hinteren Scheidengewölbe in's Rectum oberhalb der Stricture.

Operation: 15. 12. 05. Eröffnung des Abscesses von oben. Er scheint vom Rectum ausgehend, sich im hinteren Beckenbindegewebe längs der rechtsseitigen Iliacalgefässe hinter das Colon ascendens hinaufgeschoben zu haben.

19. 12. Reichliche Secretion. Fieberfrei.

21. 12.—28. 12. Erysipel vom After ausgehend, über den Rücken wandernd bis zum Angulus scapulae beiderseits.

28. 12. Exitus an Herzschwäche. Wunde vorne in gutem Zustande.

Section: verboten.

16. Diagnose: Proctitis ulcerosa. Stricture recti. Lues cerebri.

Therapie: Inunctionscur.

L. D., Wwe., 46 Jahre. Rec. No. 1343/1898.

Aufgenommen: 15. 9. 98. Gebessert entlassen: 8. 11. 98.

Vorgeschichte: 1 Partus vor 25 Jahren, kein Abort. Der Mann der Pat. war schwermüthig, starb an Suicid. Pat. ist seit 4 Jahren verstopft und hat Schmerzen beim Stuhlgang. Zeitweise blutige Stühle und unwillkürlicher Abgang von Eiter aus dem After. Seit 3 Monaten Incontinenz für dünne Stühle. Seit 8 Tagen heftige Kopfschmerzen und häufiges Erbrechen.

Befund: Grazeile, mässig genährte Person. Kopfschmerzen im Hinterhaupt, leichte Nackenstarre, bei geschlossenen Augen Schwindelanfälle. Anisocorie. Pupillarreflexe rechts träge, links nicht vorhanden. Beiderseits beginnende Stauungspapille. Zunge weicht etwas nach links ab. Patellarreflexe lebhaft. Aeussere Hämorrhoiden.

Rectum: 6 cm über dem Anus eine Stenose, etwa für Bleistift durchgängig. Darunter die Schleimhaut bis dicht über den After ulcerirt, zum Theil bis auf die Muscularis. Reichliche Eiterung aus dem Rectum.

Therapie: Schmiercur. Rectalspülungen mit 1 p.M. Argentumlösungen und Tannalbinlösungen. Bougiren.

Die Hirnsymptome sind schon nach vier Wochen restlos verschwunden. Im Rectum bleibt es völlig bei dem Aufnahmebefund. Da die Patientin sich zu einem chirurgischen Eingriff nicht entschliessen kann, wird sie am 8.11. 98 mit gebessertem subjectiven Befinden entlassen. Die Schmerzen im Rectum sind nicht mehr erheblich. Continenz jetzt gut. Eiterung wie vor 7 Wochen. Striatur behoben.

17. Diagnose: Proktitis ulcerosa. Strictura recti, Mastdarmfisteln. Exitus letalis in Folge allgemeinen Marasmus. Chronische Peritonitis.

Therapie: Incisionen von Mastdarmfisteln. Bougiren. Analectica.

A. Sch., Arbeiterin, 47 Jahre. Rec. No. 2231/1895.

Aufgenommen: 21. 11. 95. Gestorben: 18. 12. 95.

Vorgeschichte: 1875 normale Geburt. 1889 Ulcus an der linken Schamlippe, einige Wochen später allgemeiner Ausschlag am Körper. 1894 Influenza. Seit 2 Jahren Obstipation, wobei der Stuhlgang nur durch starkes Pressen möglich war. Seit 6 Wochen dagegen Durchfälle, zuletzt 6—8 Stühle täglich. Nie antiluetisch behandelt.

Befund: Sehr magere Person. Supraclaviculardrüsen links geschwellt. Leukoderm am Halse. Beiderseits Inguinaldrüsenanschwellung. Links mässiger Pleuraerguss. Sonst Lungen und Herz gesund. Puls klein. Abdomen aufgetrieben, mässiger Ascites. Gynäkologisch: o. B.

Rectal: 2 cm supra anum für Bleistift gerade durchgängige Striatur. Darunter Rectalwand stark zerklüftet, Schleimhaut ulcerirt. Links neben dem Anus ein Abscess, der incidirt wird und kothigen Eiter entleert. Einführen eines dünnen Drains in den After; Ausspülungen mit dünnen Argentumlösungen. Methodisches Bougiren.

Nach kurzer Zeit vorübergehender Erholung verfällt Patientin langsam und stirbt am 18. 12. unter den Zeichen der Erschöpfung.

Section: Mastdarm bis 30cm oberhalb des Afters fast ganz von Schleimhaut entblösst; so dass auf weite Strecken die Muskularis freiliegt. Im untersten Theile polypöse Wucherungen. Dicht über dem Anus die Striatur, die von Narbenzügen gebildet wird. Rectalmuskulatur und Beckenbindegewebe von zahlreichen Schwielen und straffen Gewebzügen durchsetzt.

Im Abdomen $\frac{3}{4}$ Liter trüber Flüssigkeit, ebensolche in der linken Pleurahöhle. Zwischen Leber, Milz und Zwerchfell zahlreiche Verwachsungen. Anatomisch für die Aetiologie des Mastdarmprocesses keine Anhaltspunkte.

18. Diagnose: Proktitis ulcerosa mit Periproktitis und Mastdarmfisteln. Strictura recti.

Therapie: Fistelspaltung, Darmrohr nicht eröffnet.

A. L., Schneiderin, 42 Jahre. Rec. No. 530/1891.

Aufgenommen: 29. 6. 91. Ungebessert entlassen: 6. 10. 91.

Vorgeschichte: Früher angeblich gesund. Mann ist als Soldat geschlechtskrank gewesen, hat auch später noch Schmierkur gemacht. Seit 6 Jahren Abgang von Blut und Eiter mit dem Stuhlgang. Seit 3 Jahren starke Schmerzen beim Stuhlgang. Seit 1 Jahre Incontinenz. Seit 14 Tagen besteht eine Analfistel, aus der sich ebenfalls Blut, Koth und Eiter entleert. Anhaltende Diarrhoen. Kinderlos, nie Abort.

Befund: Mässig kräftige Frau. Keine Zeichen von Lues oder Tuberculose. 3 cm über dem After eine etwa 2 cm lange, für ein dünnes Bougie durchgängige Stricture. Unterhalb der Stricture normale Schleimhaut. Rechts von der Analöffnung eine Kothfistel, die oberhalb der Stricture mit dem Mastdarm communicirt.

Operation: 30. 6. Sonde durch die Fistel in den Mastdarm eingeführt. Spaltung des Spinctor und der Stricture auf der Sonde. Die Mastdarmschleimhaut oberhalb der Stricture ist geschwollen, geröthet, nicht deutlich ulcerirt. Starke Eiterung aus dem eingelegten Rohre in den nächsten Tagen. Die Wunde schliesst sich schnell. 14 Tage nach dem Eingriff ergibt die Sondirung, dass eine enge Fistel, im oberen Pole des Wundtrichters mündet, hinter dem Rectum noch mindestens 6 cm in die Höhe geht. Diese Fistel wird am 15. 7. auf einer Sonde nach hinten zu durch die Weichtheile der Rima ani gespalten. Dabei theilweise Resection des Steissbeines. Rectum nicht weiter eröffnet.

Unter Behandlung mit Mastdarmspülungen, protrahirten Bädern und Jodoformgazetamponade der Fistelwunde schliesst sich diese langsam. Anfang September wird constatirt, dass ein Recidiv der tiefen pararectalen Fistel eingetreten ist. Anscheinend communicirt dieselbe mit dem Mastdarm an einer mit dem Finger nicht erreichbaren Stelle. Rectotomie vorgeschlagen, abgelehnt. Entlassung mit dem ungefähren Aufnahmebefund.

19. Diagnose: Proktitis ulcerosa. Amyloid. Keine Stricture. Therapie: Darmspülungen.

Frau W. R., 52 Jahre. Rec. No. 2575/06.

Aufgenommen: 8. 1. 07. Ungeheilt entlassen: 28. 1. 07.

Vorgeschichte: Vor 26 Jahren Heirath. 8mal Conception. Nur drei Kinder leben. 1 Abort, 4 Kinder starben kurz nach der Geburt und zwar die aus den ersten Schwangerschaften. Luetische Infection gezeugnet. Mastdarmliden seit mehr als 7 Jahren. Eiter und Blut im Stuhl. Starke Schmerzen bei der Defäcation. Durchfälle, abwechselnd mit Verstopfung.

Befund: Sehr dicke, blasse Frau. Leber und Milz gross. Urin enthält fast 2 pM. Eiweiss, einige wenige hyaline Cylinder. Sehr grosse Urinmengen.

Anus etwas eng. Dicht über demselben an der Vorderseite der weiten Ampulle ein 2—2 $\frac{1}{2}$ cm grosses tiefes Ulcus, dessen Grund dicht unter der Vaginalschleimhaut zu fühlen ist. Darüber noch zwei kleinere seitlich gelegene. In der Höhe derselben mässige Stenose (Bougie 22) des Rectums (Ca. 5 cm über dem Anus). Darüber normale Verhältnisse. — Reflexe an der Patella und den Pupillen erloschen.

Verlauf: Schwere Durchfälle (10—12mal am Tage) trotz allen Tannalbin-, Opium- und Wismutdosen. Patientin kommt allmählich immer mehr von Kräften, Argentumätzungen des Rectums erzielen keine wesentliche Besserung, abgesehen von einer Minderung der Eiterbeimengungen im Stuhlgang.

Nach dreiwöchigem Aufenthalt im Krankenhaus verlässt Patientin gegen den Rath des Arztes das Krankenhaus, mit etwa demselben Befund wie bei der Aufnahme.

3 Wochen später Exitus letalis zu Hause an „Entkräftung“. Keine Section.

20. Diagnose: Proktitis ulcerosa. Stricturea recti. Luetisches Exanthem an den Armen.

Therapie: Spülungen mit dünnen Argentumlösungen. Bougiren.

O. G., Aufwärterin, 51 Jahre. Rec. No. 2572/1906.

Aufgenommen: 8. 1. 07. Gebessert entlassen: 16. 2. 07.

Vorgeschichte: Vor 30 Jahren venerische Infection. Inunctionskur. Ein Abort. Seit 20 Jahren mastdarmlidend. Schmerzen bei der Defäcation, Eiter- und Blutabgang ex ano, besonders vor dem Stuhlgang. Durchfälle abwechselnd mit hartnäckiger Constipation. An den Armen seit zwei Jahren ein Ausschlag, der bald theilweise abheilte, bald sich verschlimmerte, beim Verschwinden pigmentlose Stellen hinterlassend. Aehnliche Exantheme früher mehrmals jahrelang.

Befund: Schlechter Ernährungsstand. An den Unterarmen beiderseits ein papulöses Exanthem, dazwischen Leukoplakieen. Keine Schuppen. — Diffuse Bronchitis. — Uterus durch perimetritische Adhaesionen rings fest verlötet, fast unbeweglich. Fundus mit der Vorderseite des Rectums verwachsen. Am Anus: Kleine, feine äussere Analstiel. Rectum: 3 cm über dem After eine für ca. einen Bleistift durchgängige Stricture. Von oben läuft eine grosse Menge Eiter über den dilatirenden Finger. Die Ränder der Stricture haben keine Schleimhaut, sind rauh zerklüftet.

Verlauf: Einführung eines dünnen Mastdarmröhres über die Stricture. Tägliche Spülungen mit dünner Argentumlösung. Häufiges Bougiren der Stricture mit der Fingerkuppe, später durch Einführen von Bougies bis No. 12.

Nach Erweiterung der Stricture findet sich das Rectum oberhalb desselben bedeckt mit reichlichen Geschwüren. Dazwischen hypertrophische Schleimhautinseln. Patientin fühlt sich nach Dilatation der Stricture und mässigem Nachlassen der Eiterung aus dem Rectum so gebessert, dass sie jede weitere Therapie ablehnt und das Krankenhaus verlässt. Die Papeln an den Vorderarmen verschwanden im Anfang der Behandlung nach achttägiger Jodkalidarreichung.

21. Diagnose: Proktitis ulcerosa. Keine Stricture.

Therapie: Spülungen mit 0,3 : 1000 Argentumlösung.

K. H., ohne Beruf, 25 Jahre. Rec. No. 1507/06.

Aufgenommen: 31. 8. 06. Gebessert entlassen: 23. 10. 06.

Vorgeschichte: 2 Schwestern lungenleidend. Patientin selbst seit $\frac{3}{4}$ Jahren wegen Lungenleidens in Behandlung. Seit ca. $\frac{1}{2}$ Jahr öftere Schmerzen in Leib und im After, besonders beim Stuhlgang. Blut und Eiter im Stuhl. Lues negirt. Sonst nie krank.

Befund: Gesund aussehendes, kräftiges Mädchen. Keine Oedeme, Drüsenschwellungen, Exantheme. Keine Zeichen von Lues. Leichter Spitzenkatarrh rechts. Kein Husten und Auswurf. Colon descendens und transversum leicht druckschmerzhaft. — Hymen intactum. — Rectum: Schleimhaut stellenweise wulstig verdickt und geschwollen. Beim Pressen Abgang blutigen, leicht eitrigen Schleimes.

Rectoskopisch: Schleimhaut, besonders der Vorderseite, ulcerirt, dazwischen wulstige Schleimhauterhebungen.

Spülungen mit Argentinum nitricum 1 : 3000.

Nach 14 Tagen sind die Ulcerationen viel kleiner geworden. Entzündung der Schleimhaut ist sehr zurückgegangen. Nur noch wenig eitriger Ausfluss. Dabei bleibt es. Patientin fühlt sich sehr viel wohler, lehnt jeden weiteren Eingriff ab und verlässt gegen ärztlichen Rath das Krankenhaus.

22. Diagnose: Proctitis ulcerosa. Stricturea recti. Ulcus vaginae. Fistula rectovaginalis. Gonorrhoe.

Therapie: Aetzungen mit Chlorzinklösung und Argentinum nitricum.

H. L., Plätterin, 33 Jahre. Rec. Nr. 1934/06.

Aufgenommen: 16. 10. 06. Gebessert entlassen: 5. 12. 06.

Vorgeschichte: Vor 10 Jahren Abort. Seit damals Obstipationen. Bald darauf Schmerzen im After beim Stuhlgang, Blut und Eiter im Koth. Seit ca. 1 Jahr wesentliche Verschlimmerung des Leidens, das Patientin sehr herunterbrachte. Seit ca. 10 Jahren starker Fluor e vagina. In letzter Zeit hat derselbe kothigen Geruch. Spontanabgang von Urin.

Befund: Guter Ernährungszustand. Nichts von Lues oder Tuberculose.

Gynäkologisch: Retrolectirter Uterus nach hinten fixirt. Im Os externum schleimiger Eiter. Vagina voll stinkenden Eiters. An der Vorderseite der Vagina in der Gegend der Urethralmündung ein etwa thalergrosses mit wulstigen Granulationen gefülltes Geschwür, in dessen Mitte mit der Sonde eine dünne Fistel gefunden wird, die in die Blase führt. Im Uebrigen ist die ganze Urethralwulst zerstört. — An der Hinterwand der Vagina mehrere bis linsengrosse, wie ausgestanzt aussehende Geschwüre mit glattem Grund, zum Theil recht tief gehend.

Rectum: 4 cm oberhalb des Afters eine für die Fingerkuppe permeable Stenose, von einer derben circulären Schleimhautfalte gebildet. Der freie Rand ulcerirt. Darunter an der Vorderseite ein ca. pfenniggrosses Ulcus, mit eitrigem Secret belegt. In dem Grund desselben eine für eine Sonde durchgängige Fistel, die mit einem der Vaginalgeschwüre communicirt. Sowohl in der Vagina, als auch im Rectum Gonokokken.

Nach mehrwöchigen Aetzungen der Geschwüre mittels *Argentum nitricum*- und *Chlorzinklösungen* beginnen sowohl die der Vagina, als auch das des *Rectums* sich zu verkleinern. Spülungen des *Rectums* vermindern die Eitersecretion aus demselben sehr wesentlich. Auch die *Stricture* wird etwas weiter, obwohl Patientin jeden *Bourgirversuch* oder operativen Eingriff ablehnte.

Mit wesentlich gehobenem Allgemeinbefinden nach 6wöchiger Behandlung entlassen.

23. Diagnose: *Ulcus recti gonorrhoeicum. Gonorrhoea florida vulvae.*

Therapie: Aetzungen, Spülungen.

A. W., Stütze, 33 Jahre. Rec. No. 2998/06.

Aufgenommen: 7. 3. 07. Gebessert entlassen: 30. 3. 07.

Vorgeschichte: Patientin leidet seit einiger Zeit an *Hämorrhoiden* mit mässigen Schmerzen am After. Deshalb ins Krankenhaus. *Infectio negatur.*

Befund: Mittlerer Ernährungszustand. *Thoracal-Abdominalorgane* ohne Besonderes.

Gynäkologisch: Schwere, z. Th. *ulceröse Gonorrhoe* der Vagina und des *Cervix uteri.*

Rectum: Rechts vom After ein entzündeter *Hämorrhoidalknoten* mit infiltrirter Umgebung. Dicht oberhalb des *Anus* im *Rectum* ein ca. zehnpfennigstückgrosses flaches *Ulcus* mit etwas überhängenden Rändern, mit dickem Eiter belegt.

Keine narbigen Veränderungen in der *Submucosa* oder *Mucosa* des *Rectums*, keine *Stenose* etc. Im *Secret* des *Rectalgeschwürs* *Gonokokken!*

Therapie: *Argentumätzung* des *Ulcus recti* und *Argentumspülungen* des *Rectums*. *Chlorzinkätzung* der *Vaginalgeschwüre*. *Holzessigspülungen* der *Scheide*.

Im Laufe von drei Wochen erst langsame, dann schnelle Heilung des *Rectalgeschwürs* bis auf einen kleinen, weichen Defect. Keine Neigung zu *hypertrophischen Narben*. Auch die *Vaginalulcerationen* sind wesentlich kleiner geworden. Der *Fluor vaginalis* hat nachgelassen.

30. 8. auf Wunsch Entlassung.

24. (Aus der Privatklinik des Herrn Geheimrath Körte.) Diagnose: *Proktitis und Kolitis ulcerosa. Keine Stricture.*

Therapie: Spülungen.

I. C., Mann, 39 Jahre. Rec. No. II. 390.

Aufgenommen: 24. 10. 05. Geheilt entlassen: 20. 12.

Vorgeschichte: Patient sonst gesund, litt an *Verstopfung*. Vor ca. 10 Wochen plötzlicher *Blutabgang* mit dem Stuhl. Dazu traten später *krampfartige Leibschmerzen* vor und nach dem Stuhlgang. Viel *Tenesmen*. Keine *Infection* mit *Lues* oder *Dysenterie* bekannt.

Befund: *Blasser Mann*. Temperatur bis $38,5^{\circ}$. Sehr häufige *Stuhlgänge*, die *Blut* und *Eiter* enthalten. Die Gegend der *Flexura sigmoidea* über

dem linken Lig. inguinale lässt eine längliche druckempfindliche Resistenz fühlen, dem Colon entsprechend.

Mikroskopisch: im Stuhl keine Amöben, viel Eiterkörperchen, Bacillen und Kokken.

Rectoromanoskopie: lässt, soweit der Tubus eindringt, leicht blutende, geschwollene Schleimhaut mit Eiterbelag erkennen.

Behandlung: Pulvis Doweri, Spülungen mit Wismutaufschwemmungen, Argentum nitricum und Albargin abwechselnd.

Unter dieser Behandlung bessert sich der Zustand des Patienten so, dass von einer Operation, zu der er geschickt war, Abstand genommen wird. Blut- und Eitergehalt lassen nach. Der Patient fängt an, sich zu erholen, bekommt Appetit, nimmt an Gewicht zu. 20. 12. 05 Entlassung nach Hause.

Zu Hause Fortsetzung der Spülungen in mässigem Grade.

Vorstellung Ende 1906. Völliges Wohlbefinden. Rectalschleimhaut weich, ohne abnormen Befund.

II. Krankengeschichten der 17 mit Colostomie behandelten Patienten.

1. Diagnose: Proctitis ulcerosa.

Therapie: Colostomie.

E. L., Näherin, 27 Jahre. Rec. No. 1502/1894.

Aufgenommen: 27. 9. 94. Ungeheilt entlassen: 10. 9. 97 ins Siechenhaus.

Vorgeschichte: Seit dem 18. Lebensjahre Menses unregelmässig, stark. Kein Partus, kein Abort. Vor 5 Jahren Typhus abdominalis. Seit 4 Jahren unterleibsleidend. 1891 Spritzkur. 1893 Schmierkur, kurz vorher Heiserkeit durch einige Wochen und Tonsillarabscess. Seit 1890 Fluor albus und Schmerzen im Unterleib.

Seit 1891 mastdarmliegend: Schmerzen beim Stuhlgang. Blut im Stuhl. Eiterabgang aus dem Rectum. Obstipation. In letzter Zeit wurden die Mastdarmsymptome stärker, besonders die Schmerzen heftiger.

Befund: Blasse, heruntergekommen aussehende Person. Am Halse Leucoderma. An den Glutaeen Injectionsnarben. Fluor albus. Colpitis. Uterus und Cervix ohne Besonderheiten. An der linken Labie ein unregelmässiges Geschwür mit glattem Grunde, wallartigen Rändern. Am Anus spitze Condyloide, die von Geschwüren begrenzt sind, welche sich ins Rectum hinein erstrecken. Rectalschleimhaut etwa 8 cm hoch mit missfarbenen Geschwüren bedeckt, zwischen denen sich weissliche Narben befinden. Etwa $7\frac{1}{2}$ cm hoch eine nicht sehr enge, aber starre Strictur, deren Ränder von Geschwürsnarben bedeckt sind. Bakterienpräparate vom Anus und dem Vaginalgeschwür zeigen gonokokkenähnliche Diplokokken. Inguinal-, Cubital- und Halsdrüsen deutlich vergrössert.

29. 9. Argentumätzung der Geschwüre nach vorhergegangener energischer Thermocauterisation. Mehrmals wöchentlich Argentumpinselungen.

Operation: 22. 11. Da keine wesentliche Besserung eintrat: linksseitige Colostomie mit Einnähen eines fingerdicken Drainrohres in den zuführenden Darmschenkel.

Tägliches Durchspülen des peripheren Colonendes mit adstringirenden Lösungen.

Von Mitte Dezember ab täglich: Suppositorien mit 0,1 Jodoform und 0,2 Perubalsam.

30. 1. 95. Keinerlei Fortschritt zu verzeichnen. In letzter Woche Fieber mit leichten peritonealen Symptomen. Entleerung eines grossen Exsudats im Douglas'schen Raum, das aus trübseröser Flüssigkeit bestand und Streptokokken in Reincultur enthält.

30. 1. — 3. 3. Angina tonsillaris und leichtes Erysipel um die Kothfistel. Allgemeinzustand sehr schlecht.

3. 3. Allgemeinbefinden besser.

16. 6. 95. Nach 7monatigem Ableiten des Kothes durch die Colostomie und täglicher Behandlung der Rectalschleimhaut mit Adstringentien jetzt langsam beginnende Reinigung der Geschwüre im Rectum. Bedeutende Zunahme an Körpergewicht. Doch immer noch grosse Schwäche.

1. 3. 96. Eine linksseitige seröse Pleuritis wurde mehrmals punktiert, scheint jetzt abgelaufen. Rectalgeschwüre wie vor 9 Monaten.

10. 9. 97. Nachdem noch eine Zeit lang eine Besserung das Rectalleidens anhalten hatte, seit $\frac{1}{2}$ Jahr wieder vermehrte Schmerzen im Rectum, die bis ins Kreuz und die Brust ausstrahlen. Dazu andauernde, nicht zu beseitigende Diarrhoen. Ulcerationen im Rectum, soweit sichtbar, nicht schlimmer geworden, reichen anscheinend nicht höher hinauf, als etwa 10 cm. Rectoskopie wegen der Schmerzen nicht möglich. Narkose durch den schlechten Allgemeinzustand contraindicirt. Keine Lungen- oder Pleurasymptome.

Entlassung ins Siechenhaus.

2. Diagnose: Proktitis ulceroosa. Keine Stricture.

Therapie: Anus praeternaturalis.

Frau H. Sch., ohne Beruf, 24 Jahre. Rec. No. 2456/04.

Aufgenommen: 17. 1. 05. Gebessert entlassen: 27. 3. 05.

Vorgeschichte: Seit 13 Jahren regelmässige Menses. Seit ca. 5 Jahren häufiger Stuhldrang mit Schleim- und Blutabgang, wobei Pat. sehr herunterkam. Seit ca. 1 Jahr Behandlung mit Eichenrindendecret-Spülungen per rectum, ohne Erfolg. In letzter Zeit häufigeres Erbrechen. Obstipation. Infectio luetica negatur.

Befund: Kräftig gebaute, magere, blasse Person. Kein Fieber. Puls o. B. Keine Anzeichen von Lues oder Phthise. Hymen perforatum, Vagina weit, Ausfluss. Am Anus links ein Hautwulst von Bohnengrösse. Keine Fisteln.

Rectoskopie: Oberhalb der mittleren Plica ca. 9 cm supra anum ein ca. 10 Pfg.-stückgrosses, scharfrandiges, leicht blutendes Geschwür mit leicht erhabenen Rändern. Betupfen mit 5 proc. Argentumlösung. Spülungen mit Borwasser.

30. 1. Unverändert. Beim Spülen läuft stots bei tiefem Eindringen des Speculums aus den oberen Parthien des Rectums stinkender Eiter in grosser Menge ab. Im Eiter keine Tuberkelbacillen, dagegen Gonokokken-ähnliche Diplokokken.

Operation: 3. 2. 05. Colostomie mft Spornbildung. Einnähen eines dicken Rohres in den zuführenden Schenkel.

15. 2. Colostomie functionirt gut. Tägliches Durchspülen des peripheren Darmendes mit Borsäure (3 pCt.), essigsaurer Thonerde oder physiol. Kochsalzlösung. Eingiessen von 10 proc. Ichthyolglycerin (1 Esslöffel).

27. 3. Entlassung. Oertlich keine wesentliche Besserung. Dagegen Allgemeinzustand sehr gehoben. Immer noch reichliche Eiterung aus dem Anus. Zu Hause Weiterbehandlung wie bisher.

10. 10. 05. Vorstellung. Secretion lässt jetzt endlich sichtbar nach. Stuhlgang ausschliesslich durch die Kothfistel. Ein Aufenthalt an der See hat Patientin sehr gut erholt.

20. 11. 06. Vorstellung. Pat. abgemagert.

Eiterung hält an, sowohl aus dem Anus iliacus wie aus dem After.

Stuhlgang erfolgt Morgens aus dem Anus iliacus durch Spülung. Dabei kommt ziemlich viel Eiter.

Per rectum: Unterer Rectum-Abschnitt hat glatte Schleimhaut, ohne Eiterung. 8 cm über dem Anus eine Verengung, die Fingerspitze durchlassend. Oberhalb derselben ist die Schleimhaut uneben, körnig, mit Eiter bedeckt.

Vom Anus iliacus aus fühlt man nach beiden Seiten die untere, geschwürige Schleimhaut. Nach Zurückziehen des Fingers kommt reichlich Eiter.

3. Diagnose: Proktitis ulcerosa. Stricturea recti. Fistula rectovaginalis.

Therapie: Eröffnung eines periproct. Abscesses. Colostomie. E. M., Maurerfrau, 29 Jahre. Rec. No. 7571/1890.

Aufgenommen: 5. 12. 1890. Gestorben: 31. 1. 1891.

Vorgeschichte: Mit 13 Jahren an Bubonen operirt. Seit der Kindheit Beschwerden beim Stuhlgang. Vor 7 Jahren entstand eine Mastdarmscheidenfistel. Seit 3 Wochen Abgang von Blut und Eiter aus dem After. Starke Schmerzen beim Stuhlgang. Tenesmen. Kein Partus, kein Abort. Mehrfache Inunctionskuren. Langedauernder Jodkalgebrauch.

Befund: Hochgradig blasse Person. Rechtseitiger Bronchialkatarrh. Im Sputum keine Tuberkelbacillen. Retroflexio uteri. Sonst innere Genitalien o. B. In der Mitte der hinteren Scheidenwand eine Fistel, die kothig-eitrige Massen durchtreten lässt.

Per rectum: 7 cm über dem After eine enge Stricture, oberhalb derselben mündet die Scheidenfistel. Unterhalb der Stricture unregelmässige Schleimhautulcerationen. Sitzbäder, Mastdarmspülungen.

Operation: 9. 12. 90. Spaltung der Scheidenmastdarmfistel. Dabei wird ein grosser periproctitischer Abscess eröffnet, durch den das Rectum hindurchzieht wie ein isolirtes Rohr. Lockere Tamponade der Wunde nach Einschleiben eines dicken Drainrohres in das Rectum.

15. 12. Colostomia sinistra, zweizeitig.

Tägliche Durchspülung des peripheren Darmtheiles, wobei sich das Spülwasser auch durch die Abscesshöhle und die Vagina entleert. Wegen des schlechten Allgemeinzustandes (von vornherein hohes Fieber) Wasserbett.

24. 1. Es soll ein Drainrohr durch das periphere Darmstück durchgezogen werden. Dabei löst sich an einer Stelle die Verwachsung des Colons mit der Bauchwand. Sofortige neue Naht.

31. 1. Tod an eitriger Peritonitis.

Section ergibt als Aetiologie für den periproctalen Abscess eine locale tuberculöse Beckenperitonitis als Folge von Durchbruch eines tuberculösen Dünndarmgeschwüres ins kleine Becken. Mikroskopisch: Proctitis ulcerosa tuberculosa.

4. Diagnose: Proctitis ulcerosa. Keine Stricturen.

Therapie: Colostomie (nach 1jähriger nicht chirurgischer Therapie).

A. G., ohne Beruf, 34 Jahre. Rec. No. 1818/04 und 3080/04.

Aufgenommen: 2. 11. 04. Gebessert entlassen: 22. 6. 05.

Vorgeschichte: Seit 1 Jahr Blutungen bei dem Stuhlgang. Schmerzen am After, Eiterabgang. Obstipation und Diarrhoen wechseln. Tenesmen 7 Wochen lang mit Tannin intern behandelt.

Befund: Guter Ernährungszustand. Virgo. Brust-, Bauchorgane o. B.

Rectum: Geröthete, mit Schleimfäden bedeckte, leicht blutende, sehr empfindliche Schleimhaut. Keine Geschwüre, keine Hämorrhoiden, keine Stenose.

Therapie: Aetzen der Schleimhaut mit 3proc. Arg. nitricum-Lösung. Kochsalzspülungen. Bismutum subnitricum innerlich. Antidysentericum (Schering).

In 4 Wochen keine Besserung, eher eine Abnahme des Allgemeinbefindens. Am 28. 11. verlässt Pat. das Krankenhaus.

Neuaufnahme: 27. 3. 05. Mittlerweile ist der Allgemeinzustand schlechter geworden. Im Rectum haben sich in den höher gelegenen Parthien (10 cm hoch und darüber) Ulcerationen der Schleimhaut eingestellt, in den unteren Parthien Streifen narbiger, atrophischer Schleimhaut.

Operation: 28. 3. 05. Colostomie mit Einnähen eines dicken Drainrohres in den zuführenden Schenkel. Tägliches Durchspülen des peripheren Endes mit physiolog. Kochsalzlösung. Befinden hebt sich langsam. Die eitrige Secretion des Rectum lässt langsam nach.

21. 6. Entlassung auf Wunsch. Die Ulcera im Rectum sind etwas besser geworden. Heilungstendenz kaum vorhanden. Allgemeinbefinden gut.

Herbst 1906 neue Vorstellung. Mastdarmlleiden völlig geheilt, nachdem Pat. sich zu Hause noch stets bougirt hatte.

12. 10. 06. Im Rectum keine Ulcerationen mehr fühlbar. Verschluss des Anus iliacus durch Umschneiden der Fistelöffnung, Vorziehen des Darmes, Vernähung der angefrischten Ränder in der Querrichtung. Glatte Heilung.

14. 1. 07. Stellt sich in gutem Zustande vor. Darmthätigkeit ganz normal.

5. Diagnose: Proktitis ulcerosa. Stricturea recti.

Therapie: Anus praeternaturalis.

M. F., Arbeiterin, 35 Jahre. Rec. No. 3263/1898.

Aufgenommen: 23. 3. 98. Gebessert entlassen: 20. 7. 98.

Vorgeschichte: Mutter an Cholera gestorben. Patientin hatte mit 19 Jahren Lues. Spritzkur. Seit 8 Jahren Stuhlbeschwerden, vor 7 Jahren Rectotomie in der Charité. Bald wieder Beschwerden: Schmerzen, Eiterung ex ano, Incontinenz, Durchfälle, Abmagerung.

Befund: Elend aussehende Person. Keine frische Lues. Am After eine Narbe von der alten Rectotomie herrührend. Herz, Lungen, Leber, Milz o. B. Dicht über der Rectotomienarbe beginnend schmutzige Schleimhaut-ulcerationen bis an die Analöffnung heran. Dicht über dem Anus eine enge, für den Finger nicht durchgängige Stricture.

30. 3. Colostomia sin. Wände des Colon sehr starr. Einnähen einer Schlinge des Colon nach Perforation ihres Mesenteriums, sodass sie ganz ausserhalb der Peritonealhöhle liegt. Durchtrennung des Darms zwischen zwei Ligaturen. Schleimhaut hochgradig erkrankt, theilweise geschwüzig zerstört. Das centrale Darmende wird unter einer Hautfalte durchgezogen, dicht über der Spina a. s. eingenäht. Das periphere Ende verkleinert.

An die Operation schliessen sich zunächst leichte peritoneale Reizerscheinungen an, dann langsame Besserung des Allgemeinbefindens.

Am 5. 7. wird Patientin mit recht gutem Allgemeinzustand entlassen. Kothentleerungen nur aus dem Anus praeternaturalis, meist diarrhoisch und mit Eiter untermischt.

Im October 1898 acquirirte die Patientin an ihrem Anus praeternaturalis ein Erysipel, daran schloss sich eine Lobarpneumonie rechts hinten unten.

Exitus am 27. 10. 98.

Section ergab geschwürige Colitis descendens und transversa bis etwa 30 cm oberhalb des Anus praeternaturalis. Ebenfalls unterhalb des Anus praeternaturalis Ulcerationen bis an die Analmündung. Hier ist an einer Strecke von über 10 cm Darmwand die Mucosa zerstört.

Nephritis parenchymatosa. Pneumonia crouposa. Hepatitis parenchymatosa.

Histologisch: Chronisch entzündliche Infiltrationen in der Submucosa bis in die Muscularis, hie und da mit Localisationen um die Gefässe. Die Mucosa grossentheils zerstört. Unregelmässige Ulcerationen bis in die Muscularis. Nirgends Epithelioid- oder Riesenzellen.

6. Diagnose: Proktitis ulcerosa. Stricturea recti. Thrombophlebitis femoralis. Pyaemie.

Therapie: Colostomie.

M. W., Wäscherin, 40 Jahre. Rec. No. 690/1900.

Aufgenommen: 26. 6. 00. Gestorben: 6. 11. 00.

Vorgeschichte: 1893 Gonorrhoe und Bubo inguinalis (inoidirt). 1897 Ulcerationen an den Labien. Seit Mitte 1898 Schmerzen im Darm. Abgang

von Blut und Eiter. Seit einem Halbjahr mehrere Fisteln, eine Vaginalfistel. Menopause seit 1 Jahre.

Befund: Keine Zeichen von Tuberculose oder Lues. Jederseits in der Inguinalgegend Incisionsnarben von Bubonen. 3 Fisteln in der Nähe des Afters, aus denen sich stinkender Eiter entleert. Umgebung des Anus schmerzhaft infiltrirt, keine Fluctuation.

3¹/₂ cm oberhalb des Anus eine für die Fingerkuppe impermeable Stricture mit gewulsteten Rändern. Oberhalb der Stricture endet eine Mastdarmscheidenfistel. Schleimhaut unterhalb der Stricture stark geröthet, leicht blutend, nicht ulcerirt.

Operation: 28. 6. 00. Colostomia sinistra unter Einnähen einer Flexurfalte in die Bauchwand und eines Drainrohres in den zuführenden Schenkel der Flexur. Thermocauterisation der Analfisteln, forcirte Dilatation der Stricture, Einführen eines Rohres durch die erweiterte Stricture im Rectum.

Abführen mit Ricinus. Tägliches Durchspülen des Rectalendes mit sterilem Wasser und dünnen Adstringentien.

4. 9. Untersuchung in Narkose. Stricture im Rectum noch immer sehr eng. Oberhalb derselben ausgedehnte geschwürige Processe der Schleimhaut. Abfluss der Secrete durch das Rectalrohr gut. Colostomie functionirt gut. Scheide und Uterus flächenhaft mit dem Mastdarm fest verwachsen.

3. 10.—12. 10. Erysipelas faciei et capitis.

20. 10.—2. 11. Thrombophlebitis femoralis sinistra mit Abscedirung. Incision, Nachlass der Erscheinungen.

6. 11. Exitus letalis.

Section ergibt mehrere Eiterherde im kleinen Becken, die sich bis dicht an das Rectum erstrecken. Rectalschleimhaut bis 12 cm oberhalb des Anus zum Theil tief ulcerirt. Mehrere Geschwüre reichen bis durch die Muscularis.

Obere Grenze der Ulcerationen im Rectum sehr scharf. Parenchymatöse Nephritis. Eitrige Cystitis, Fettleber. Nichts von Lues oder Tuberculose.

7. Diagnose: Proktitis ulcerosa. Stricturea recti.

Therapie: Anus praeternaturalis.

A. M., Arbeiterin, 41 Jahre. Rec. No. 1170/1897.

Aufgenommen: 8. 10. 97. Geheilt entlassen: 21. 10. 97.

Vorgeschichte: 2 Geburten, die letzte vor 16 Jahren, beide Kinder in jugendlichem Alter gestorben. Mit 22 Jahren Pocken, seit 12--13 Jahren Fluor. Luetische Infection nicht sicher. Schon vor 8 Jahren wegen Mastdarmfistel behandelt. Seit einigen Wochen Diarrhoen und Incontinenz, sowie Schmerzen beim Stuhlgang.

Befund: Grosse, magere Person. Lungen und Herz intact. Inguinaldrüsen geschwollen. Am Anus eine weite Fistel, aus der dünner Koth permanent abfließt. Rectum dicht über dem Anus (2 cm) stricturirt, nur für dicke Sonde durchgängig. Geschwollene Hämorrhoidalvenen in der Umgebung des Afters. Die Analfistel mündet im Rectum unterhalb der Stricture.

Operation: 10. 10. Spaltung der Analfistel. Spaltung der Stricture mit dem Scalpell bis ein fingerdickes Bougie einführbar ist. Der Mastdarm ist, soweit man mit dem Finger vordringen kann, in ein starrwandiges enges Rohr verwandelt. Ulcerationen nicht sichtbar zu machen. Einführen eines Drainrohres bis in die Flexur. Tägliche Spülungen mit Argentumlösungen. Bougiren mit dicken Bougies.

8. 11. Wegen Temperatursteigerungen und Leibschmerzen wird das Bougiren ausgesetzt.

1. 12. Patientin verlässt die Anstalt. Die Stricture erscheint im Ganzen etwas erweitert, in Höhe von ca. 8 cm ist noch ein zweiter ringförmiger Wulst zu fühlen. Darüber scheint normale Schleimhaut zu sein. Continenz für festen Stuhlgang. Schmerzen beim Stuhlgang mässig. Fistelwunde geheilt.

Neuaufnahme 24. 8. 97. Völliges Recidiv der alten Schmerzen. Völlige Incontinenz seit 6 Wochen. Lebhaftige Peristaltik. Trommelbauch. 2 cm supra anum derbe, harte, für Fingerkuppe gerade durchgängige Stricture. Starke Eiterung aus dem Mastdarm. Es gelingt die Einführung eines dicken Katheters. Mastdarmspülung ergiebt viel Eiter und dünnen schleimigen Koth.

30. 8. 97. Colostomie links mit völliger Durchtrennung des Colons und Durchziehen des proximalen Darmendes unter einer Hautbrücke. Durchspülen des peripheren Endes vom Anus aus. Aus dem centralen Darmende fliesst im Laufe der ersten zwei Tage sehr viel dünner Koth aus. Die Symptome von Kothstauung weichen.

10. 9. 97. Erysipel in der Umgebung der Kothfistel läuft in zwei Tagen ab. Dann Wohlbefinden. Pretrahirte Bäder.

Tägliche Darmspülungen mit 1 promilliger Argentumlösung und Wismut.

22. 9. Secretion aus dem Rectum deutlich vermindert. Allgemeinbefinden hebt sich. Appetit gut.

21. 10. Secretion aus dem Mastdarm schleimig-eitrig. Rectum schmerzt nicht mehr. Infiltration der Wand deutlich zurückgegangen. Colostomie functionirt gut. Englisches Bruchband mit Pelotte schliesst gut ab. Stuhlgang 1—2mal täglich. Entlassung.

8. Diagnose: Proktitis ulcerosa. Stricture recti. Lues. Phthisis pulmonum. Fisteln.

Therapie: Anus praeternaturalis. Fistelincisionen.

E. S., Schneiderin, 42 Jahre. Rec. No. 178/01 u. 1653/03.

Aufgenommen: 13. 11. 01. Geheilt entlassen: 30. 4. 03. Gestorben: 31. 3. 04.

Vorgeschichte: Mutter an Phthise gestorben. Als Kind war Patientin scrophulös. Mit 22 Jahren Lues, die wegen Stomatitis und Acne unvollkommen behandelt wurde. Vor 8 Jahren bemerkte Patientin eine Analfistel, vor 1 Jahr eine zweite, vor 3 Monaten eine dritte. Seit ca. 6 Jahren bandwurmlidend. Jetzt Schmerzen bei der Defaecation, Blut und Eiter im Stuhl.

Befund: Schwache Musculatur, graciler Knochenbau. Herz, Lungen o. B. Leistendrüsen geschwellt, indolent. Fluor albus.

Rectum: Mehrere breite condylomatöse Wucherungen an dem Anus. Rechts und links vom Anus mehrere complete und äussere Analfisteln mit mässigen Abscedirungen. Im Rectum fühlt man eine ringförmige Verengerung, für den Finger nicht durchgängig, etwa 4 cm hoch. Sie ist durch quere Narbenzüge der Schleimhaut, die unregelmässig ulcerirt ist, hervorgerufen. Eine der Analfisteln mündet im Rectum oberhalb der Stricture. Darmspülungen fördern viel Eiter oberhalb der Fistel heraus.

Operation: 13. 12. Colostomie mit Durchziehen des proximalen Darmtheiles unter einer lateralen Hautbrücke. Drain in den Darm.

Auf Ricinus sehr reichliche Stühle. Durchspülungen des peripheren Darmendes mit 1promilligen Argentumlösungen.

26. 8. 02. Stricture ist unbeeinflusst geblieben. Der entzündliche Process im Rectum scheint abzuhellen. Die Analfisteln secerniren weniger.

2. 3. 03. Secretion aus den Fisteln hat aufgehört. Stricture ist durch systematisches Bougiren für daumendickes Bougie durchgängig geworden.

Operation: 6. 4. 03. Verschluss der Colostomiewunde, nachdem am Anus die Entzündungserscheinungen aufgehört haben. Heilung durch zweitägige pneumonische Erscheinungen complicirt. Rectalsymptome traten seither nicht mehr auf.

30. 4. Entlassung.

Am 31. 3. 04 starb Patientin an schnellverlaufender Lungenphthase.

9. Diagnose: Stricture recti. Proktitis ulcerosa. Fistula rectovaginalis. (Beckenphlegmone. Peritonitis.)

Therapie: Colostomie.

Frau H., Arbeiterfrau, 42 Jahre. Rec. No. 474/1900.

Aufgenommen: 30. 5. 00. Gestorben: 6. 6. 00.

Vorgeschichte: 3 normale Partus, kein Abort. Vor 4 Jahren wegen Mastdarmpfistel operirt. Seitdem häufige Schmerzen im Mastdarm. Eiterung und Schleimabgang ex ano. Ab und zu Blutungen. Stuhl meist angehalten, erfolgt mit grossen Schmerzen.

Befund: Kachektische Frau. Leichter Icterus. Abdomen aufgetrieben, schmerzhaft, Puls klein, frequent. Reliefartige Peristaltik.

Per rectum: Enge scharfe Narbenstricturen von etwa 3 cm oberhalb des Afters. Dazwischen Schleimhautulcerationen. Nach der Mitte der hinteren Vaginalwand eine Rectovaginalfistel. In der Umgebung des Afters mehrere enge Fisteln.

Operation: 6. 6. Wegen der starken Schmerzen trotz des schlechten Allgemeinbefindens Colostomie. In der Bauchhöhle stinkender Eiter.

Abends: Exitus letalis.

Section: Ausgedehnte Ulcerationen der Mastdarmschleimhaut. Perforationen ins Beckenbindegewebe mit eitergefüllten weitverzweigten Fistelgängen. Beckenperitonitis. Diffuse eitrige Peritonitis. Offene Perforation aus dem Rectum ins Peritoneum nicht vorhanden.

10. Proktitis ulcerosa. Strictura recti.

Therapie: Anus praeternaturalis.

E. W., Arbeiterfrau, 43 Jahre. Rec. No. 2469/99 und 1152/03.

Aufgenommen: 1. 2. 99. Geheilt entlassen: 5. 9. 03.

Vorgeschichte: Als Kind „Scropheln“. Doppelseitige Amaurose nach Ophthalmie. Kein Partus, kein Abort. Vor dem Stuhlgang oft Angstanfälle und Schmerzen im Unterleib. Seit 3 Jahren Incontinentia alvi, seit 3 Wochen auch bei festem Stuhl. Reichliche Eiterungen aus dem Mastdarm, häufig Blutabgang, viel Schmerzen. Abnahme des Ernährungszustandes. Luetische Infection wird geleugnet.

Befund: Dürftiger Ernährungszustand, Haut welk. Herz und Lungen gesund. Um den Anus herum Fisteln und Narben in grosser Zahl. Dicht über dem Sphincter ist die Schleimhaut ulcerirt, etwa 5 cm hoch eine enge Stricture, für Finger undurchgängig. Von höher oben her kommt Eiter und dünner Koth.

Operation: 6. 2. Colostomie links zwischen Nabel und Ligament. inguinale mit Einnähung der Schlinge nach Durchziehen derselben unter einer Hautbrücke. Einführen eines Darmrohres in den proximalen Theil. Darm-schleimhaut scheint gesund zu sein.

Durchspülungen mit Argentum nitricum- und Chlorzinklösungen.

15. 5. Seit dem Beginn der Behandlung anhaltende Durchfälle, Tannalbin, Opium, Wismuth, fast ohne Erfolg. Eiterung aus dem Rectum noch sehr stark. Aller Stuhl erfolgt durch die Colostomie. Trotzdem gute Erholung.

31. 10. Die eitrige Secretion aus dem After beginnt geringer zu werden. Noch öfter Durchfälle. Allgemeinzustand gut. Rectalschleimhaut noch immer geschwüurig verändert. Mit Colostomie entlassen.

Neuaufnahme: August 1903. Fingerglied tief hinter der Analöffnung ist das Lumen des Rectums völlig verschlossen. Keine Sonde passirt nach oben. In der Colostomiewunde handtellergrosser Darmprolaps.

Operation: 14. 8. 03. Eröffnung der Bauchhöhle nach temporärem Verschluss des Anus praeternaturalis. Verengerung der Oeffnung in den Bauchdecken durch Vernähung des Muscul. rectus mit dem Obliquus extern. und intern. Catgutnaht der oberflächlichen Abdominalfascie. Excision des prolabirten Darmtheiles. Der abführende Schenkel des Dickdarms wird bis auf ein stricknadeldickes Lumen stricturirt gefunden. Auch davon Excision zur histologischen Untersuchung. Rohr in das neu eingenähte obere Darmstück.

5. 9. 03. Entlassung mit gut functionsfähigem Anus praeternaturalis.

10. 5. 05. Völliges Wohlbefinden. Atresia recti wie 1903. Keine Secretion mehr. Inguinalanus functionirt gut.

Mikroskopisch: Das Colonstück wies starke leucocytäre Durchtränkung sämtlicher Wände mit reichlichen atypischen Epithelwucherungen bis auf die Muscularis vor, sodass zuerst an beginnende maligne Entartung gedacht werden konnte.

11. Diagnose: Proktitis ulcerosa. Strictura recti.

Therapie: Anus praeternaturalis.

P. T., Zeitungsträgerin, 44 Jahre. Rec. No. 139/1898.

Aufgenommen: 1. 5. 98. Geheilt entlassen: 1. 7. 98.

Vorgeschichte: Seit Jahren wegen Darmkatarrhs behandelt. Seit einigen Monaten entleert sich Koth durch die Scheide. Angeblich kein Abort, kein Partus. Jetzt Schmerzen im Darm und Unterleib bei Stuhlentleerungen. Meist Durchfälle.

Befund: Mittelkräftige Frau. Lungen gesund. Am Herzen systolisches Geräusch, sonst normal. Keine Zeichen von Lues oder Tuberculose. Temperatur gegen 39°.

Per Rectum: Ca. 5 cm oberhalb des Anus enge Stricture, derb, unelastisch. Unterhalb der Stricture mässig ausgedehnte Ulcerationen. Fistula rectovaginalis mit Ausgangspunkt oberhalb der Stricture.

2. 5. 98. Dilatation der Stricture mit Bougies und mit geknüpftem Messer in Aethernarkose. Es entleert sich sehr viel Eiter und dünner Koth aus der Flexur und dem Rectum.

20. 5. Tägliche Spülungen mit Adstringentien ohne Erfolg. Intermittiren-des Fieber hält an.

Operation: Colostomia sinistra mit stumpfer Durchtrennung des Colon, Durchziehen des proximalen Endes unter einer Hautbrücke und Einführen von Drains in beide Darmstücke.

Tägliche Rectumdurchspülungen mit 2proc. Borsäure, wobei sich noch lange sehr reichlicher stinkender Eiter entleert.

1. 7. 98. Entlassung mit sehr gehobenem Allgemeinzustand. Die Eiterung aus dem Rectum ist erheblich geringer geworden, Ausspülungen mit Argentumlösungen angerathen. Anus praeternaturalis functionirt gut, wird mit Pelotte verschlossen gehalten.

12. Diagnose: Proktitis ulcerosa. Tuberculose. Multiple Fisteln. Stricture recti.

Therapie: Colostomie, Fistelspaltungen.

Frau Sch., Händlerin, 49 Jahre. Rec. No. 989/1894.

Aufgenommen: 25. 7. 1894. Gestorben: 6. 10. 1894.

Vorgeschichte: Als Kind Scarlatina, später Rheumatismus. War zwei Mal verheirathet, erster Mann an Phthise gestorben. Vater und Mutter an Phthise gestorben. Keine Kinder, keine Aborte. Anamnestic keine Lues, keine Gonorrhoe. Periode bis vor 10 Jahren regelmässig, seither fortgeblieben. Seit 9 Jahren erschwerter Stuhlgang, Schmerzen und Blutabgang beim Stuhlgang. Am After Fisteln, von denen eine geheilt sein soll. Seit einem Halbjahr Nachtschweisse und Bluthusten, wenig Auswurf.

Befund: Decrepide Person, Inguinaldrüsen geschwollen, kein Exanthem, dagegen doppelseitige Spitzentuberculose und Kyphosis Pottii der Brustwirbelsäule.

Per rectum: 3 $\frac{1}{2}$ cm supra anum knorpelharte Stricture, für Bleistift durchgängig. Rectalschleimhaut dicht oberhalb des Afters bis etwa 8 cm über dem After theils geschwürig, theils narbig verändert. Rectum mit dem Becken-

bindegewebe verlöthet. Am Anus mehrere mit dem Rectum communicirende Fistelgänge, rechts und links breite Condylome, im Ganzen etwa handtellergröss.

30. 7. Spaltung der Fisteln bis ins Rectum, Cauterisation.

1. 8. Colostomia sinistra, Eröffnung des Darmes 3 Tage später. Darmrohr ins After.

Stuhl erfolgt nur theilweise durch die Colostomie, zum Theil noch mit Eiter vermischt per anum. Täglich zwei Mal Ausspülung des peripheren Darmtheils von der Colostomie aus mit Adstringentien.

14. 9. Der Process am After hat sich nur insofern gebessert, als die Stricture langsam (ohne Bougiren) weiter wurde, jetzt daumendick. Dagegen permanente Neubildung von feinen Analfisteln, die immer wieder neu gespalten werden. Allgemeinzustand wird langsam schlechter. Verbringung ins permanente Bad hebt das Befinden nicht.

6. 10. Exitus letalis.

Section: Proctitis ulcerosa. Stricture recti. Periproctitis callosa. Perihepatitis. Phthisis pulmonum. Mastdarmschleimhaut: Anus praeternaturalis befindet sich 38 cm über dem Anus. Etwa 20 cm über der Analportion hört die normale Schleimhaut des Colon in einer scharfen unregelmässigen Grenze auf; darunter ist die Mastdarmschleimhaut glatt, ohne Falten, braunroth verfärbt mit stark injicirten oberflächlichen Gefässnetzen. Stellenweise sieht man hirsekorngrösse grauweisse Knötchen über das Niveau hervorragend. Bis handbreit über dem Anus ist die Rectalschleimhaut von zahlreichen, tief eingezogenen theilweise übernarbten Geschwüren eingenommen, die meistens quergestellt sind und zum Theil die ganze Circumferenz des Rectums involviren 3¹/₂ cm über dem Anus engste Stelle mit 4¹/₂ cm Circumferenz und starren, narbigen Wandungen.

Histologisch: In der Submucosa einige typische, Epitheloid- und Riesenzellen enthaltende Tuberkel.

13. Diagnoso: Stricture recti. Symptome von Darmverschluss. Therapie: Anus praeternaturalis.

E. L., Arbeiterin, 45 Jahre. Rec. No. 605/1903.

Aufgenommen: 11. 6. 03. Geheilt entlassen: 4. 9. 03.

Vorgeschichte: Schon lange Beschwerden am Mastdarm, Blut- und Eiterabgang, Schmerzen beim Stuhlgang. Jetzt angeblich seit dem 7. ds. kein Stuhlgang, keine Flatus, wiederholt Erbrechen mit Leibscherzen.

Befund: Schlecht genährte Frau. Kein Fieber. Zunge borkig belegt feucht. Singultus. Puls 108, klein. Deutliche Darmreliefs, beiderseits über dem Colon transversum. Vermehrte Peristaltik sichtbar und hörbar.

Per rectum: Starke ulceröse Proctitis mit narbiger Fistelbildung. 3 cm oberhalb des Anus eine für Fingerkuppe nicht durchgängige harte Stricture.

12. 6. Operation: Colostomie links mit völliger Durchtrennung des Colon sigmoideum und Einnähung beider Schenkel. In jeden Schenkel ein Drain. Der Darm, besonders das Colon war hochgradig gebläht. Entleerung während der Operation durch Punction, nachher durch den oberen Drain.

Tägliche Durchspülung vom Rectum nach der Colostomie zu mit Arg. nitric. 1 proc. oder Wismuthaufschwemmungen.

4. 9. Die Fisteln am After sind geheilt, die Geschwüre wesentlich besser geworden, die Strictur hat sich etwas erweitert. Ein radicaler Eingriff wird verweigert. Mit gut sitzender Pelotte für die Colostomiewunde entlassen. Sämmtlicher Koth per colostomiam.

14. Diagnose: Proktitis ulcerosa. Strictura recti. Käsiges Pneumonie.

Therapie: Anus praeternaturalis.

J. M., Glaser, 46 Jahre. Rec. No. 3876/99.

Aufgenommen: 9. 10. 99. Gestorben: 20. 2. 00.

Vorgeschichte: Als Kind Pleuritis und Morbillen. Vor 25 Jahren Tripper und Bubonen. Seit 1 Jahre Leistendrüsenanschwellung mit spontanem Durchbruch derselben. Vor 20 Jahren zum ersten Male Blut im Stuhl. Seitdem öfter Blut-, Eiter- und Schleimentleerungen, sowie Schmerzen. Seit fünf Tagen plötzliche Verschlimmerung. Stuhlgang geht nur in kleinen platten Knollen ab.

Befund: Kräftiger, gut genährter Mann. Doppelseitiger Spitzenkatarrh, Cor gesund. Bauch etwas aufgetrieben. Rechts ein fistulöser Inguinalbubo. Kleiner Hämorrhoidalknoten.

Rectal: Mehrere fast circuläre Einschnürungen mit harten Rändern. Ueber der, einen Finger passirenlassenden, obersten Strictur ist die Schleimhaut körnig rau, wulstig uneben. Auf Eingiessungen Nachlassen der Schmerzen und der Blutungen. Weicher Stuhl erfolgt. Patient verlässt das Krankenhaus, ist aber durch verstärktes Neuauftreten derselben Beschwerden veranlasst, am 20. 12. wiederzukommen.

Operation: 22. 12. Anus praeternaturalis sinister einzeitig mit Durchziehung des proximalen Darmendes unter einer Hautbrücke. Drains in beide Schenkel.

Tägliches Durchspülen des Darmes zum Rectum hin, mit dünnen Adstringentien.

Nach acht Wochen war eine wesentliche Besserung der Stricturstellen nicht zu constatiren.

20. 2. 00. Exitus an käsiger Pneumonie des rechten Unterlappens.

Section: Chronische Tuberculose beider Apices. Käsiges Bronchitis, Peribronchitis und Pneumonie rechts unten. Hufeisenniere. Chron. interstitielle Nephritis. Ulcerationen im Rectum reichen 14 cm weit nach oben, weithin confluirend. Dazwischen schichtige Narben, die ca. 7 cm oberhalb des Anus eine Strictur bilden. Oberhalb dieser führen zehn verschiedene Fistolgänge in eine zwischen Rectum und Prostata gelegene Abscesshöhle, deren Wand aus käsigen Zerfallsmassen gebildet wird. Tuberkel nicht deutlich erkennbar.

Histologisch: Riesenzellen in Epitheloidzellenhäufchen. Keine typischen Tuberkel.

15. Diagnose: Geheilte Proktitis ulcerosa. Stricturea recti. Anus praeternaturalis spontaneus.

Therapie: Schluss des Anus praeter naturam.

E. H., Dienstmädchen, 18 Jahre. Rec. No. 2228/94.

Aufgenommen: 27. 12. 94. Geheilt entlassen: 27. 2. 95.

Vorgeschichte: Vor 3 Jahren in der Charité Operation einer „Bauchgeschwulst“ (?) unter der linken Spina ilei ant. sup. Vor 1 $\frac{1}{2}$ Jahren plötzliches Auftreten einer Kothfistel mitten in der Operationsnarbe. Ausserdem besteht schon seit 3 Jahren Obstipation, Schmerzen beim Stuhl, Ausfluss von Eiter und Blut aus dem Mastdarm, sowie reichlicher Fluor e vagina.

Befund: Linksseitige Kothfistel (Flexura sigmoidea). Cervikalkatarrh mit Erosionen und gonokokkenhaltigem Fluor. Spitze Condylome an Vagina und After. Sonst kräftige, gesund aussehende Person.

Rectum: Ca. 5 cm oberhalb des Afters eine für den Zeigefinger gerade durchgängige glattwandige Stricture. Rectalschleimhaut darunter theilweise narbig verändert, darüber normal. Keine Ulcerationen.

14tägige Bougirkur, bis Bougie No. 23 gut hineingeht und von eigentlicher Stricture palpatorisch nicht mehr die Rede ist. Dann Schluss der Kothfistel (9. 1. 95). Unterdes Behandlung der Gonorrhoe.

8 Wochen nach dieser Operation mit völlig normalen Verhältnissen am After entlassen. Geringer Fluor e vagina besteht noch. Gonokokken nicht mehr nachweisbar.

16. (Aus der Privatklinik des Herrn Geheimrath Körte.) Diagnose: Colitis ulcerosa. Fistula ani. Keine Stricture.

Therapie: Coecostomia. Spaltung der Fisteln. Spontanschluss der Coecostomie.

Frau W., 44 Jahre. Rec. No. I. 178.

Aufgenommen: 28. 12 05. Geheilt entlassen: 5. 3. 06.

Vorgeschichte: Angeblich stets Schmerz und Beschwerden beim Stuhlgange. Hat früher Gonorrhoe gehabt. Seit October 05 Eiter und Blut im Stuhl. Dann beständige Tenesmen, heftige Analschmerzen, dabei seit zwei Monaten Fieber, Auftreibung des Leibes. Jedes Klystir verursacht heftiges Drängen.

Befund: Elend aussehende Frau. Leib kugelig aufgetrieben, wenig gespannt, ohne sichere Resistenz, überall schmerzhaft, kein Erbrechen. Im Rectum pelvinum Auflockerung der Schleimhaut, sowie Geschwüre, mit dickem Eiter belegt. Schleimhaut uneben gewulstet, blutet leicht. Am Scheideneingang Erosionen von dem ätzenden Mastdarmsecret. Da angenommen werden muss, dass die Schleimhaut des Darmes weit hinauf erkrankt ist:

29. 8. Coecostomie: Schnitt am äusseren rechten Rectusrand. Praeperitoneales Gewebe oedematös infiltrirt. Nach Eröffnung der Bauchhöhle durch kleinen Schnitt liegt Coecum und mit ihm verbackener Dünndarm vor. Coecum an Fettauflagerung kenntlich. Einnähen des Coecum, zuerst im unteren, dann im oberen Wundrand mit Zwirnnähten. Beim Anlegen der Naht oben entweicht

beim Einstechen der Nadel aus einem Stiohkanal etwas Gas. Sorgfältiges Aus-
tupfen. — Schützen der Wundränder durch Jodoformgaze. Eröffnen des Darms
zwischen zwei Haltefäden. Es entleert sich sofort reichlich dünnbreiiger Stuhl.
Einlegen eines Darmrohres. Spülung. Jodoformgaze auf Darm, Knüpfen der
Nahtfäden über der Gaze.

16. 1. Die drängenden Schmerzen im Leib haben aufgehört. Keine
Tenesmen mehr. Stuhl kommt zum grössten Theil aus der Colostomie, neuer-
dings etwas, ohne Schmerz, per rectum. Wunde ohne Besonderheit. Patient
hat sich nicht erholt, sieht elend aus. Seit einigen Tagen ist eine links-
seitige Analfistel festgestellt. — Spaltung der Fistel mit Durchtrennung des
Sphincters (18. 1.). Heilung dieser Wunde in einigen Wochen in normaler
Weise. Im Rectum und Colon, soweit vom After und der Coecalf-
fistel mit dem Finger erreichbar, fühlt man Unebenheiten, Rauhig-
keiten und Knötchen auf der Schleimhaut. Durchspülen von der Colo-
stomie zum Rectum gut möglich.

10. 2. Ganz allmähliche Erholung. Leichte Blasenbeschwerden. Stuhl
regelmässig auf Spülung, theils durch Fistel, theils per anum, ganz schmerz-
los. Jeden 2. Tag Albarginspülungen (0,16 : 250) vom Rectum aus. Patient
steht auf. Fistel durch Bruchbandpelotte (von links her) verschlossen. Selten
Beschmutzung.

5. 3. 06. Entlassung. Gute Erholung, Gewichtszunahme, beschwerde-
frei. Im Laufe des Sommers allmählich zunehmende Erholung.

13. 5. Kein Blut oder Eiter mehr im Rectum. Kochsalzspülungen.

1. 10. Coecalfistel haarfein. Rectalschleimhaut glatt. Gutes Befinden.

11. 2. 07. Allgemeinbefinden sehr gut. Coecalfistel geschlossen. Rectal-
schleimhaut etwas körnig, ohne Blut oder Eiter. Keine Beschwerden.

17. (Aus der Privatklinik des Herrn Geheimrath Körte.) Diagnose:
Proktitis und Colitis ulcerosa. Keine Stricture.

Therapie: 1. 12. 00. Coecostomie. 10. 8. 01 Anus praeter-
naturalis ilei.

H. G., Herr, 24 Jahre. Rec. No. I. 279.

Aufgenommen: 30. 9. 00. Fast geheilt entlassen: Ende 1902
nach mehrfachen Entlassungen und Neuaufnahmen.

Vorgeschichte: 15. 9. 97. Sturz mit Pferd (als Einjähriger), Ver-
letzung des Ellbogens, dienstunfähig. Anfang Nov. 98 Durchfall mit Blutbei-
mischung, hält trotz aller angewandter Mittel an; starker Gewichtsverlust.
Gelegentliche Besserungen, aber stets wieder Rückfälle. Seit Sept. 1900 stetiger
Drang, Eiterabgang, zuweilen Blut, löbliche „Magenbeschwerden“, durch
Spülungen gebessert. In letzter Zeit Fieberanfalle und Fröste. Infectio luetica
negatur.

Befund: Elend aussehender Mann. Schwächlicher Habitus; Herz und
Lungen gesund; Palpation des Leibes ergibt nichts Besonderes. Urin: kein
Eiweiss, kein Zucker.

Rectum: Schleimhaut uneben, körnig. Untersuchung sehr schmerzhaft.

Operation: 1. 12. 00. Aethernarkose. Schnitt in der Mittellinie oberhalb des Nabels beginnend, 12 cm lang. Das Colon fühlt sich an der Flexur bis zum Colon ascendens hin verdickt an, Wandung ist infiltrirt, starr, die Serosa injicirt. Schluss der Wunde in der Mittellinie.

Einnähen des Colon ascendens rechts. Spülung entleert blutigen Koth. Nach dieser Operation lassen die Tenesmen nach.

Die Untersuchung der Abgänge, wie eines ausgeschnittenen Schleimhautstückes vom Colon ascendens ergibt keine Zeichen von Tuberculose.

13. 2. 01 mit Pelotte entlassen.

Regelmässige Darmspülungen mit Wismut und Opium, Stärkewasser, leichten Tanninlösungen.

18. 4. 01. Allgemeinbefinden hat sich gehoben. Spülungen fortgesetzt.

10. 8. 01. Seit einiger Zeit wieder vermehrte Eiterung; Spülungen riechen stark. Neue Laparotomie: Flexura sigmoidea ist nicht vorzuziehen (Schrumpfung der Mesoflexur). Unterste Ileumschlinge in der rechten Seite vorgezogen, durchtrennt, das ovale Ende eingenäht, das anale Ende durch Schnürnaht geschlossen. — Die Untersuchung eines ausgeschnittenen Stückchens Dünndarm ergibt nur einige geschwollene Follikel.

Die alte Colostomieöffnung bleibt zum Spülen offen.

Die Tenesmen lassen nach, seitdem der Darminhalt ganz abgeleitet ist, ebenso die Eiterung. Die Dünndarmfistel wird durch einen Apparat mit pneumatischer Pelotte verschlossen.

Entlassung.

Zu Hause Weiterbehandlung mit Bädern, Spülungen. Zustand ist im Ganzen erträglich. Colonfistel verengt sich nach und nach, lässt kaum noch eine Sonde eindringen.

Die Spülungen fangen bald wieder an zu reizen, werden nicht mehr recht vertragen, bleiben fort. Absonderung aus dem After sehr gering. Die Ernährung hält sich, trotz Ausschaltung des ganzen Dickdarms.

Patient fühlt sich in seinem Zustand im Ganzen so wohl, dass er das Risiko eines neuen Eingriffs (Ileo-rectostomie wurde erwogen) nicht eingehen wollte. —

Die Nachrichten reichen bis 1907. Der Zustand bleibt jetzt unverändert. Die Rectalschleimhaut zeigt noch immer leicht körnige Beschaffenheit. Gut fingerhoch über dem Anus beginnt die Verengung.

III. Krankengeschichten der 15 mit Spaltung des Rectums vom Damm aus behandelten Patienten.

1. Diagnose: Proktitis ulcerosa. Keine Stricturen.

Therapie: Rectotomia posterior.

A. M., Arbeiterin, 21 Jahre. Rec. No. 122/1905.

Aufgenommen: 13. 4. 05. Geheilt entlassen: 5. 8. 05.

Vorgeschichte: Früher gesund. Seit 1 Jahre an Gonorrhoe der Scheide und des Uterus behandelt. Seit $\frac{1}{2}$ Jahr Eiterung auch aus dem

Mastdarm. Wegen Schmerzen beim Stuhlgang und im Leib kommt Patientin hierher. Infectio luetica wird negirt.

Befund: Schwächliche blasse Person. Nichts von Tuberculose oder Lues. Mässige vaginale Gonorrhoe. Innere Genitalien ohne Besonderes.

Rectum: Am Anus beiderseits spitze Condylome. Im untersten Theil des Rectum bis ca. 4 cm oberhalb des Sphincter ist die Schleimhaut oberflächlich ulcerirt, blutet leicht, ist bei Palpation sehr schmerzhaft. Zwischen den Ulcerationen polypenartige Wucherungen der Schleimhaut. Keine Stricture. Im Mastdarmsecret Gonokokken.

Operation: Trotz Spülungen des Rectums mit Adstringentien und localen Aetzungen der Rectalgeschwüre während vier Wochen zeigt sich keine Besserung.

12. 5. Spaltung des Rectums nach hinten etwa 5 cm weit mittels medianen Rapheschchnittes. Auskratzung und Cauterisation der Geschwüre. Jodoformgaze und Drain.

Mikroskopisch sind die ausgekratzten Massen nicht tuberculös, sondern bieten das Bild einer chronischen Schleimhautentzündung mit reichlicher Durchtränkung mit Lymphocyten und Leukocyten, mucös-fibrösen Wucherungen und narbigen Indurationen.

Vier Wochen nach dem Eingriff ist die Operationswunde nur noch Fünfmstückgross, die Schleimhaut hat sich regenerirt, es bestehen keine Ulcerationen mehr. Der Sphincter functionirt gut. Volle Continenz. Entlassung.

2. Diagnose: Proktitis ulcerosa. Stricturea recti. Tuberculose.

Therapie: Rectotomia posterior.

I. T., Frau, 28 Jahre. Rec. No. 930/1906.

Aufgenommen: 5. 7. 06. **Ungeheilt entlassen:** 14. 7. 06.

Vorgeschichte: 4 Kinder, letztes vor 4 Jahren, kein Abort. Lues und Gonorrhoe negirt. Seit 1 Jahr eitriger Ausfluss aus dem Mastdarm. Seit 4 Wochen Schmerzen beim Stuhlgang, der sehr erschwert ist. Seit einiger Zeit etwas Husten.

Befund: Blasse, mässig genährte Person. Nichts von Lues oder von Gonorrhoe. Temperatur subfebril, Puls 84, mittelkräftig. Linksseitiger Spitzentakarrh, keine Cavernensymptome. Herz o. B.

Rechts vom Anus ein etwa taubeneigrosser, prall fluctuirender Abscess. Umgebung kaum entzündet. $2\frac{1}{2}$ cm über der Analöffnung eine für die Fingerkuppe durchgängige Stricture; im Bereich derselben ist die Mastdarmschleimhaut ulcerirt. Oberhalb der Stricture (Romanoskopie) ist die Schleimhaut stark geröthet, leicht blutend. Gynäkologisch nichts Besonderes. Abführen.

6. 7. Spaltung des Abscesses und Spaltung der Rectalwand, die an ihm angrenzt, bis durch die Schleimhaut dicht oberhalb der Stricture. Abtragen des tuberculös aussehenden Granulationsgewebes, das die Wand des periproctalen Abscesses und die Rectalschleimhaut überzieht. Darmrohr. Jodoformgaze.

12. 7. Wunde sieht gut aus. Eine Stricture besteht nicht mehr. Häuslicher Verhältnisse wegen Entlassung.

Histologisch war das entfernte Granulationsgewebe tuberculöser Natur.

3. Diagnose: Proktitis ulcerosa. Strictura recti. Exitus an Nephritis.

Therapie: Bougirkur, dann Rectotomie.

I. M., 33 Jahre. Rec. No. 2434/1893.

Aufgenommen: 2. 2. 93. Gestorben: 28. 3. 93.

Vorgeschichte: Vater an Tuberculose, Mutter an Unterleibsleiden gestorben. Als Säugling Prolapsus ani, als Kind Rhachitis, mit 17 Jahren Dysenterie, mit 19 Jahren Abort. Symptome von Lues gezeugnet. Mit 21 Jahren Magenbeschwerden, Schmerzen, Erbrechen, Hämatemesis. Ulcuskur. Seit 10 Jahren neben erneuten Anfällen von Ulcusbeschwerden beginnende Symptome seitens des Mastdarms. Stphlgang erfolgt nur mit grosser Anstrengung unter starken Mastdarmschmerzen. Zeitenweise auf ärztlichen Rath Bougirkur, die vorübergehende Besserung brachte. Patientin wurde wegen der Mastdarmschmerzen Morphinistin. Eine Entziehungskur, vor 1 $\frac{1}{2}$ Jahren, hatte angeblich Erfolg. Damals wurde eine Nephritis constatirt.

Befund: Kräftig gebaute, aber blasse Person. Nichts von Tuberculose oder Lues. Keine floride Gonorrhoe, nur reichlicher Fluor (keine Gonokokken auffindbar). Beiderseits ist die Nierengegend sehr schmerzhaft. Ebenso die Palpation der Magenrube. Innere Genitalien ohne Besonderes. Urinbefund: chronische Nephritis.

Rectum: 2—3 cm vom Anus entfernt zwei pararectale Fisteln, in die die Sonde nicht tief eindringt. 6 cm oberhalb des Anus eine starre, ringförmige, für den Finger nicht durchgängige Stricture. Ulcerationen nicht deutlich fühlbar. Dreiwöchentliche Bougirkur, die wegen der starken Schmerzen nur langsam Fortschritte macht.

Operation: 22. 2. 93. Medianer Schnitt vom After bis zum linken Kreuzbeinrand. Exarticulation des Steissbeins, partielle Resection des Kreuzbeins. Sehr reichliche Blutung. 4 cm langer Längsschnitt in die Hinterwand des Rectums oberhalb des Afters durch die Stricture, die etwa 3 cm lang ist. Darmschleimhaut, soweit sicht- und fühlbar, normal. Quere Vereinigung der Darmwunde. Etagnennaht der Weichtheile bis auf eine Drainöffnung im unteren Wundwinkel. Dickes umwickeltes Drainrohr in das Rectum.

Nach der Operation leichte Temperaturerhöhungen. Darmnaht hält nicht. Wunde wird etwas dilatirt, sieht gut aus, lässt aber Mastdarminhalt vortreten. Urinsecretion seit der Operation sehr stark vermindert, trotz Diuretin und Analeptics.

Am 26. 3. Exitus letalis.

Section ergibt nur Schrumpfniere und Aortensklerose. Wunde sieht gut aus. Rectum voller Geschwürsnarben bis etwa 8 cm über dem Anus. Keine frischen Geschwüre.

4. Diagnose: Proktitis ulcerosa. Stricturea recti. (Lues.) Amyloid.

Therapie: Rectotomia linearis.

C. S., Näherin, 34 Jahre. Rec. No. 618/97 u. 769/04.

Aufgenommen: 10. 6. 97 u. 2. 7. 07. Gebessert entlassen: 1. 3. 98 u. 2. 1. 05.

Vorgeschichte: Vor 10 Jahren Lues. Voriges Jahr mehrere Beulen an der Haut der Unterschenkel, die auf Jodkali heilten (5—6 Flaschen). Seit 3 Jahren hat Patientin blutig-eitrigen Ausfluss aus dem Rectum. Seit 1 Jahr Zunahme der Beschwerden, Schmerzen im Kreuz, auf der linken Seite des Leibes und besonders beim Stuhlgang.

Befund: Herz und Lungen gesund. Cervical- und Inguinaldrüsen geschwollen, ebenso linke Cubitaldrüse. An den Unterschenkeln mehrere Narben. Am Anus einige Hämorrhoidalknoten, dazwischen flache Ulcerationen. Aus dem Rectum eitrigem Ausfluss. Vordere Rectalwand mit der Vagina verlöthet, auf der Schleimhaut ausgedehnte Ulcerationen, die etwa 5 cm hoch circulär werden und dort eine Stricture verursachen. Oberhalb der Stricture, soweit fühl- und sichtbar, normale Verhältnisse der Schleimhaut. Linksseitiger entzündlicher Adnextumor.

Operation: 4. 8. 15 cm langer medianer Schnitt in der Analfurche. Eröffnung des Rectums unter Erhaltung des Sphincter. Spaltung des Rectums. Vernähen der Rectalschleimhaut mit der äusseren Haut. Cauterisation. Umwickeltes Drain. Aufsaugeverband. Opium. Patientin bleibt 8 Tage verstopft. Dann Ricinusöl.

Die Wunde heilte gut unter sehr reichlicher Granulation. Eine eigentliche Heilung trat nicht ein, insofern, als nach 6 Monaten, nachdem der Verschluss der Wunde erfolgt war und die Defäcation wieder durch den After stattfand, der eitrigem Ausfluss sich von Neuem einstellte, und auch in der Höhe der Operationswunde eine neue narbige Stricture auftrat. Schmerzen bei der Defäcation bestanden bei der Entlassung nicht mehr; die Schleimhaut zeigte wieder kleine Ulcerationen (1. 3. 98).

Am 2. 7. 05 kam Patientin wieder in Behandlung, nachdem sie zu Hause die schon das erste Mal begonnene Bougirkur eine Zeit lang fortgesetzt hatte. Bei der Neuaufnahme war sie in leidlicher Allgemeinverfassung, hatte aber ein völliges Recidiv ihrer Schmerzen und der anderen Mastdarmsymptome. Zudem leidet sie jetzt an Incontinentia alvi. Im Urin hat sie viel Eiweiss, keine corpusculären Elemente. Leber und Milz sehr geschwollen und von derber Consistenz. Im Bereich der Operationsnarbe enge harte Stricture, die einige Monate lang mit Bougies behandelt wird. Eine Radicaloperation kam wegen des Allgemeinzustandes (Amyloidorgane) nicht in Frage. Entlassung mit gebesserten Mastdarmbeschwerden und beseitigter Stricture ins Siechenhaus.

5. Diagnose: Proktitis ulcerosa. Stricturea recti.

Therapie: 1892 Rectotomie, 1893 Colostomie, 1899 Anus praeter naturam.

I. H., Frau, 36 Jahre. Rec. No. 842/1892 u. 834/1899.

Aufgenommen: 4. 5. 92 u. 10. 7. 99. Gebessert entlassen: 28. 7. 92 u. 21. 3. 00.

Vorgeschichte: Vor 10 Jahren Partus praematurus (Kind gestorben). Seit damals stechende Kopfschmerzen, Haarausfall. Seit ca. 8 Jahren Obstipation beim Stuhlgang. Seit ca. 6 Jahren 2 Eiter secernirende Analfisteln. Stuhl stets nur fingerdick.

Befund: Kräftige Patientin. Kein Fieber. Cervical- und Inguinaldrüsen geschwollen, indolent. Sonst nichts von Lues, Tuberculose oder Gonorrhoe.

Rectum: Ca. 6 cm oberhalb des Sphincter extern. eine ringförmige Stricture, die ein Darmrohr gerade passiren lässt. Hinter der Stricture Verhaltung von gelbweissem stinkenden Eiter. Mucosa wulstig verdickt, oberflächlich ulcerirt. Neben der Analöffnung zwei 4 cm lange Fisteln, deren Communication mit dem Rectum nicht sicher ist.

Operation: 14. 5. Nach Vorbereitung mit Darmspülungen und Abführmitteln. Schnitt in der Rima ani bis auf die Mitte des Kreuzbeins. Exarticulation des Steissbeins. Eröffnung des Rectums von hinten unter starker Blutung. Vernähung der Schleimhautränder an die Haut. Erhaltung des Sphinctertheils. Spaltung des Rectums im Ganzen 8 cm hoch. Spaltung der Fisteln nach der Wunde zu. Cauterisation der ulcerirten Partien, besonders der Stricturegegend. Jodoformgazeverband nach Einlegung eines Darmrohres.

Patientin wird eine Woche lang durch Opiate absolut verstopft gehalten, dann regelmässig Stuhl morgens im Wasserbade.

Im Verlaufe von 10 Wochen heilt die Operationswunde langsam zu. Schon nach 4 Wochen ging der Koth im Wesentlichen durch den After. Am 27. 7. verlässt Patient das Krankenhaus mit Continenz für festen Stuhl. Stricture ist nicht wieder aufgetreten, Mastdarmschleimhaut fühlt sich glatt und weich an.

Im März 1893 stellte sich Patientin wieder vor. Die Mastdarmschleimhaut secernirt wieder etwas Eiter. Eine Stricture oder Ulcerationen sind nicht vorhanden. Im Herbst des Jahres sollen wieder die alten Stenosebeschwerden aufgetreten sein, sodass der Patientin in der Charité eine Colostomie gemacht wurde, die eine Zeit lang gut functionirt haben soll und durch völlige Ausschaltung der natürlichen Defäcation die Beschwerden beseitigte. Erst 1899 kam Patientin wieder ins Krankenhaus am Urban. Sie hatte nun einen sehr starken Schleimhautprolaps an der Colostomie und bei der Kothentleerung durch dieselbe heftige Schmerzen. Auch ging wieder ein erheblicher Theil der Fäcalien durch den After. Auch hierbei Schmerzen. Ferner litt sie sehr an starkem Abgang von Eiter und Blut aus dem After und der Colostomie-wunde. Die alte Rectotomiewunde war theilweise wieder aufgegangen, sodass der Koth zum Theil aus einem medianen Spalt unter dem Kreuzbein austrat. Beim Eingehen mit dem Finger war dicht oberhalb dieses Spaltes eine neue Verengung des Rectums aufgetreten, durch die der Finger nicht vordringen kann.

Operation: 25. 7. Ablösung der zur Colostomie benutzten Flexura sigmoidea von der Bauchwand. Quere Vernähung der Fistelöffnung im Darm. Anlegung eines neuen Anus praeternaturalis unter völliger Durchtrennung des Darmes und Einnähen des peripheren Darmstückes in die Laparotomiewunde, sowie Durchziehen des oberen Darmendes unter einer Hautbrücke zum Lig. inguinale sin. Während ihres neuen (8 monatigen) Aufenthaltes im Krankenhause machte Patientin nacheinander eine doppelseitige Otitis media und eine acute Laryngitis durch, die restlos heilten. Sie wurde im März 1900 mit einem gut functionirenden Anus praeternaturalis entlassen, hinter dessen Mündung sich ein gut functionirender Contractionsring gebildet hatte. Der Process im Mastdarm verlief nach und nach milder. Bei der Entlassung nur noch mässige Eiterung, keine Ulcerationen nachweisbar. Strictur besteht wie bei der zweiten Aufnahme.

6. Diagnose: Proktitis ulcerosa. Strictura recti.

Therapie: 1890. Excoision der Strictur vom Anus aus. 1892. Rectotomia posterior.

Th. S., Kaufmannsfrau, 36 Jahre. Rec. No. 362/1890.

Aufgenommen: 9. 8. 90 und 22. 8. 92. Gebessert entlassen: 17. 9. 90 und 5. 9. 92.

Vorgeschichte: Seit 3 Jahren Beschwerden beim Stuhlgang. Seit 1 Jahr mit Bongiiren behandelt. Vor 10 Jahren Lues (Schmierkur). Keine secundären Erscheinungen.

Befund: Beim Eingehen in den Mastdarm ist die Schleimbaut rauh, uneben, höckrig. Ca. 4 cm über dem After eine trichterförmige Verengung, etwa für Bleistift durchgängig. Eitriger Ausfluss hinter der Strictur her.

14. 8. Operation: Umschneidung des Afters, Durchtrennung des Sphincter nach hinten. Auslösen und Herabziehen des Mastdarmes. Excision der stricturirten Parthie. Quere Naht. Offene Wundbehandlung.

Nach Verlauf von 4 Wochen ist die Operationswunde fast ganz narbig verschlossen, Continenz für festen Stuhl hat sich wieder hergestellt, die Srictur ist beseitigt. Etwas eitriger Ausfluss besteht noch. Cauterisation mehrerer kleiner Geschwüre im analen Theil des Darmes. Entlassung 17. 9. 90.

Das Befinden der Patientin blieb befriedigend bis Anfang 1891 (etwa 3 Monate). Dann stellten sich langsam die alten Schmerzen beim Stuhlgang wieder ein. Koth ist in schmale Säulen geformt. Eitriger Ausfluss und Blutabgang aus dem After. Schwere Obstipation. Im August 1892 kommt die Pat. wieder zur Behandlung.

Im analen Theile des Mastdarms, bis vor den After heraustretend sind jetzt ausgedehnte Ulcerationen, die so weit hinaufreichen, als der Finger eindringt. Die Analöffnung ist derb, eng, für einen dicken Katheter durchgängig. Keine Mastdarmfisteln.

Operation: 23. 8. Ausgiebige Freilegung des Rectums durch einen Schnitt vom After bis an die linke Seite des Kreuzbeins. Resection des Steissbeins. Spaltung des Mastdarms mit folgender Annäherung der Schleimbaut an

die Haut. Excision der um den Anus gelegenen Ulcerationen. Mit Jodoformgaze umwickeltes Rohr. —

Die Heilung der Wunde wurde complicirt durch ein sehr ausgedehntes Jodoformekzem, das zur theilweisen Entfernung der Nähte zwang, da die Stichkanäle eiterten.

14 Tage nach der Operation hat die Wunde ein gereinigtes Aussehen. Die Mastdarmschleimhaut liegt der Körperhaut überall glatt an. Defécationen erfolgen durch die ausgedehnte Wunde. Keine Continenz. In diesem Zustande verlässt die Patientin, ohne die Heilung abzuwarten, das Krankenhaus.

7. Diagnose: Proctitis ulcerosa. Stricturea recti. Exitus an Peritonitis.

Therapie: Rectotomie 18. 7. 94.

Sch., Metzgersfrau, 36 Jahre. Rec. No. 917/1894.

Aufgenommen: 17. 7. 94. Gestorben: 29. 7. 94.

Vorgeschichte: Stets dysmenorrhische Beschwerden. Sonst gesund bis zu ihrer Heirath. Seit damals (1879) starker Ausfluss e vagina. 2 Partus, 2 Kinder (im Alter von $1\frac{3}{4}$ und 2 Jahren an Gastroenteritis gestorben). Seit 6 Jahren Obstipation (Stuhl jeden 3. oder 4. Tag). Ausfluss von Schleim und Eiter ex ano. Schmerzen beim Stuhlgang. Seit Beginn der Erkrankung mehrfache Anfälle von Blasenausschlag an Rumpf und Beinen. Zur Zeit Rectalbeschwerden besonders schlimm. Bisher nur innerlich ohne Erfolg behandelt.

Befund: Gracile Person ohne Oedeme und Drüsenschwellungen. Lungen ohne Besonderes. Auffallend dunkle Hautpigmentation an Rumpf und Beinen. Dazwischen helle, zum Theil etwas indurirte, zum Theil auch etwas schuppende Narben von den Blaseneruptionen.

Rectum: 5 cm über dem After eine gerade noch für den Finger passable stricturirte Stelle. Darmschleimhaut rau und uneben, soweit sichtbar (ohne Rectoskop) nicht ulcerirt. Aus dem Rectum oberhalb der Stricture fließt andauernd hellgelber, mit Eiter untermischter dünner Koth. Leib leicht meteoristisch aufgetrieben, nicht druckempfindlich.

18. 7. Operation: Schnitt in die Rima ani etwa 8 cm lang vom After bis zum Steissbein. Eröffnung des Rectums unter Durchtrennung des Sphincters auf dem Finger mittels Knopfmessers. Scheimhaut des Rectums hoch hinauf weitgehend ulcerirt. Fast überall liegt die Muscularis bloss. Nur Brücken von Schleimhaut bestehen noch. Etwa an der Umschlagstelle des Peritoneums im Rectum eine zweite für den Finger passable Stricture. Einige Haut-Schleimhautnähte rechts und links. Dickes, Jodoformgaze - umwickeltes Drain in den Mastdarm.

In den nächsten Tagen Darmspülungen, die grosse Massen von eitrigem Stuhl entleeren. Meteorismus nimmt zunächst ab. Vom 6. Tage nach der Operation ab entwickelt sich langsam das Bild einer diffusen Peritonitis mit rapidem Verfall der Kräfte. Am 10. Tage post operationem Exitus unter den Erscheinungen der diffusen Peritonitis, für die ein Ausgangspunkt nicht einzusehen war. Section nicht gestattet.

8. Diagnose: Proktitis ulcerosa und Stricturea recti nach Dysenterie. Analfistel.

Therapie: Fistelspaltung, später Rectotomie.

E. S., Maler, 37 Jahre. Rec. No. 182/1896.

Aufgenommen: 15. 4. 96. Gebessert entlassen: 1. 8. 96.

Vorgeschichte: Vor 7 Jahren in Griechenland schwere Dysenterie. Seitdem stets Durchfälle, hin und wieder Leibschmerzen. Seit 5 Monaten Beschwerden beim Stuhlgang, Schmerzen, blutige Beimischung beim Stuhl. Seit etwa 3 Monaten Bougirkur. Vor 4 Wochen Incision eines periproctalen Abscesses. Incisionsöffnung verklebt. Neue Eiteransammlung am alten Ort.

Befund: Blasser, magerer Mann. Temp. normal. Urin ohne Besonderes. Nichts für Lues, Tuberculose oder Gonorrhoe Sprechendes. Aus der alten Incisionswunde links vom After sickert spärlicher, dünner Eiter, beim Druck vom Mastdarm aus reichlicher. Im Rectum eine ca. 2 $\frac{1}{2}$ cm über dem Sphincter beginnende etwa 1 $\frac{1}{2}$ cm lange röhrenförmige, für den kleinen Finger gerade durchgängige Stricture. Mastdarmschleimhaut rauh, mit kleinen flachen Geschwüren besetzt.

15. 4. Operation: Spaltung der Abscessfistel in radiärer Richtung. Oberhalb der Rectumstricture communicirt die Abscesshöhle mit dem Rectum mittels eines feinen Ganges. Das Rectum wird nicht eröffnet. Cauterisation der Abscesswand. Bougirkur wird fortgesetzt.

Die Operationswunde zeigt gar keine Heiltendenz. Die Secretion wird nicht geringer. Die Dilatation der Stricture macht wegen der heftigen Schmerzen beim Bougiren keine Fortschritte. Das Allgemeinbefinden wird langsam schlechter.

22. 5. Operation: Ringförmige Umschneidung des Afters nach Cauterisation der alten Wunde. Anschliessender Rapheschchnitt bis ans Steissbein. Es soll das Rectum extirpirt werden. Der Mastdarm wird schichtweise unter ständiger profuser Blutung ausgelöst bis über die Stricture. Es gelingt aber nur schwer, nach oben vorwärts zu kommen. Unterdess wird der Puls sehr schlecht, sodass die Auslösung des Darmes unterbrochen werden muss. Der Darm ist bis über die Stenose links, rechts und hinten frei gemacht. Er wird schnell nach hinten der Länge nach aufgeschnitten, wobei einige in der Darmmuskulatur gelegene Abscesschen eröffnet werden. Einige Fixationsnähte zwischen Schleimhaut und Haut. Auskratzung der Geschwüre. Paquelin, Jodoformgaze. Drain ins Rectum.

Nach diesem Eingriff erholt sich Pat. gut. Die grosse Wunde verkleinert sich sehr schnell. Bei der Entlassung hat er 20 Pfund gegen das Aufnahmegewicht zugenommen, die Wunde ist bis auf einen schmalen granulirenden Streifen verheilt, es besteht selbst für breiige Stühle gute Continenz, im Rectum ist eine Stricture nicht mehr nachweisbar. — Bei späteren Vorstellungen zeigten sich (1903) wieder leichte Andeutungen von Stenose, die aber keine subjectiven Beschwerden mehr machte. 1905. In der Narbe haben sich einige Verdickungen gebildet, die auf Carcinomknoten sehr verdächtig erscheinen.

9. Diagnose: Proktitis ulcerosa. Strictura recti. Später Exitus an Spontanperforation eines neuen Ulcus recti. Peritonitis. Carc. uteri.

Therapie: Rectotomie.

M. G., Näherin, 39 Jahre. Rec. No. 2471/1896.

Aufgenommen: 21. 12. 96. Geheilt entlassen: 6. 2. 97. Gestorben: 27. 2. 00.

Vorgeschichte: Periode stets unregelmässig. Seit 18 Jahren Fluor vaginalis. Seit 17 Jahren angeblich eine Analfistel. Vor 3 Jahren operirt. Stets Diarrhoen. Seit 14 Tagen heftige Schmerzen im Leib. Ab und zu Schmerzen im Mastdarm beim Stuhlgang. Hier und da Spontanabgang von dünnem Stuhl.

Befund: Mässig ernährte Person, leicht fiebernd. Nichts von Tuberculose oder Lues. Am Anus eine tief gehende alte Narbe. Anus liegt am Grunde eines narbigen Trichters. Digitaluntersuchung des Rectums nicht möglich, da etwa 2 cm oberhalb des Anus sehr enge Strictur. Mit einem bleistift-dicken Bougie gelingt es, einzudringen, wobei 5 cm oberhalb des Afters eine zweite enge Strictur constatirt wird. In der Mitte des Abdomens fühlt man das Quercolon, mit Kothmassen prall angefüllt, schmerzhaft. In der Scheide reichlicher gonokokkenhaltiger Fluor. Innere Genitalien ohne Besonderes. Auf Ricinus erfolgen unter grossen Mastdarmschmerzen sehr reichliche breiige und dünne Stühle. Der Kothtumor des Quercolons wird dabei deutlich kleiner.

Operation: 23. 12. Rectotomie vom medianen Schnitt aus. Steissbein erhalten. Rectum vom After aus bis über die Stricturen gespalten, etwa 6 cm weit. Haut-Schleimhautcatgutnähte. Dickes gazeumwickeltes Mastdarmrohr in's Rectum. Die Rectalschleimhaut oberhalb der Stricturen ist geschwollen und geröthet, die Rectalwand verdickt, keine Ulcerationen nachweisbar.

Vom 6. Tage nach der Operation ab Entleerung des Darmes mit Ricinus und Ausspülungen. Der Leib wird weich und schmerzfrei. 14 Tage nach der Operation ist die Wunde sehr verkleinert, granulirt gut. Pat. hat schon wieder Continenz für festen Stuhl. Bougirung mit No. 22. 6 Wochen nach der Operation wird Pat. mit schmalem granulirendem Streifen und Continenz für breiigen Stuhl ohne Stenose entlassen.

Vier Jahre nach der Operation kommt Pat. wieder in's Krankenhaus am Urban mit allen Zeichen der diffusen Peritonitis. Ihr elender Zustand gestattet keinen chirurgischen Eingriff. Palliative Maassnahmen. Zwei Jahre lang nach der Operation war es ihr sehr gut gegangen. Dann begann wieder stärkerer Ausfluss aus der Vagina, in letzter Zeit auch Blutungen. Seit einem Jahre hat sie auch wieder Beschwerden beim Stuhlgang, die im Wesentlichen in Schmerzen bei der Kothentleerung und in Abgang von Eiter und Blut bei derselben bestehen. Eine Strictur besteht nicht mehr.

Nach 10 Tagen Exitus letalis.

Section: Allgemeine eitrige Peritonitis mit beginnenden Serqsaverwachsungen. Durchbruch eines retroperitonealen Kothabscesses im rechten Psoas in die freie Bauchhöhle, der seinerseits mit dem Lumen des Rectums

durch ein fingerstarkes Loch zusammenhängt. Das ganze periproctale Gewebe ist eitrig infiltrirt. Im Rectum, etwa 5 cm oberhalb des Anus beginnend, bis etwa 20 cm hoch hinaufreichend tiefe Schleimhautulcerationen, die wallartige Brücken von hypertrophischer Schleimhaut zwischen sich lassen. Unterster Theil der Mastdarmschleimhaut narbig atrophisch. An der Portio frisches Carcinom. Amyloid der Nieren. Lungen und Herz ohne Besonderheiten.

10. Diagnose: Proktitis ulcerosa. Strictura recti. Fistula rectovaginalis. Exitus an Peritonitis in Folge Rectumperforation beim Bougiren.

Therapie: Rectotomia linearis posterior. Colostomia ing. sin. W., Arbeiterfrau, 40 Jahre. Rec. No. 930/1894.

Aufgenommen: 18. 7. 1894. Gestorben: 21. 9. 1894.

Vorgeschichte: Partus vor 20 Jahren. Seit einigen Jahren starker Ausfluss aus der Scheide. Luetische Infection negirt. Vor 2 Jahren Obstipation und Schmerzen beim Stuhlgang. Seit 6 Wochen starke Verschlimmerung des Rectalleidens. Eitriger Ausfluss, Blutabgang beim Stuhl, zeitweilige Incontinenz.

Befund: Mässig kräftige Person. Keine Zeichen von Lues.

Gynäkologisch: Chronische granulöse Colpitis mit zahlreichen Vaginalpolypen. Mässiger Fluor. Etwa 4 cm oberhalb der Vulva in der hinteren Vaginalwand eine für eine dicke Sonde durchgängige Fistel, die in's Rectum führt und Koth entleert.

Rectum: Perianale Condylomata acuminata. Etwa 3 cm über dem Anus eine absolut undurchgängige Strictur. Keine Ulcerationen im sichtbaren Theil des Rectums.

Operation: 20. 7. 94. Schnitt in der Rima ani vom After zur Steissbeinspitze. Starke Blutung durch Umstechungen gestillt. Spaltung des Mastdarmes von hinten. 3 cm über der palpirten Strictur eine zweite, ebenfalls fast undurchgängige Stenose. Die Rectalschleimhaut darüber, soweit fühlbar, voller Geschwüre und narbiger Wülste. Darmrohr in's Rectum, daneben Jodoformgaze. Aufsaugender Verband. Im Anschluss daran Einnähung einer Schlinge der Flexur in die Haut über dem linken Lig. inguinale. Eröffnung desselben am nächsten Tage. Einführen eines Drainrohres, durch das in den nächsten Tagen sehr reichliche dünne und breiige Kothmassen abgehen. Im Verlaufe von 8 Wochen hat sich die Pat. sehr gut erholt. Die Colostomie beginnt sich zu verkleinern, der Stuhl jetzt theilweise auch wieder durch den analen Rectumschenkel abzugehen. Hier ist die Heilung in gutem Gange, das untere Rectalende aber noch sehr eng. Am 14. 9. wird deshalb versucht ein Drainrohr, das an eine dicke Zinksonde armirt ist, vom Anus praeternaturalis aus durch den unteren Dickdarmschenkel durchzuziehen. Nach mehreren Versuchen gelingt das auch. Es erweist sich aber beim Durchspülen, dass die Zinksonde das sehr gewundene und unelastische Darmrohr perforirt haben muss, da das eingelaufene Wasser nicht wieder abläuft.

Am 21. 9. Tod unter den Erscheinungen der Perforationsperitonitis.

Bei der Section fand sich der Vermuthung entsprechend eine Perforation in der Flexura sigmoidea mit anschliessendem grossen Kothabscess, der in die freie Bauchhöhle durchgebrochen ist. Die Flexura sigmoidea verläuft von der Colostomie aus erst nach rechts hin, dann in weitem Bogen quer durch das ganze Abdomen vor dem Uterus her nach links, macht dann noch eine Beckenschlinge, kehrt in die linke Beckenschale zurück, um dann erst in normaler Weise zum Mastdarm zu werden. Von hier an bis zum analen Mastdarmende ist die Schleimhaut des Colons zum grössten Theile durch Ulcerationen zerstört, die theilweise die Muscularis freilegen. Zwischen den Ulcerationen narbige Reste von atrophischer Schleimhaut.

11. Diagnose: Proktitis ulcerosa, Stricturea recti, wiederholt operirt. Perforationsperitonitis beim Selbstbougiren.

Therapie: Rectotomie.

K., Frau eines Kellners, 42 Jahre. Rec. No. 1555/1890.

Aufgenommen: 18. 2. 91. Gestorben: 20. 2. 91.

Vorgeschichte: Seit 12 Jahren besteht „Mastdarmverengung“, die wiederholt operirt worden ist. Seit 2 Jahren bougirt sich Pat. selbst. Heute Bougierung mit einem 9 mm dicken Schlundkatheter, der alt und rigide ist. Derselbe drang 15 cm tief ein, dann plötzlicher Schmerz im Leib und Collaps.

Befund: Elend aussehende Frau. Von Lues oder Tuberculose Nichts. Reichlicher Fluor. Auf Bakterien nicht untersucht. Puls 108, klein. Aufstossen, Erbrechen, diffuse Leibscherzen, Leib leicht eingezogen, hart gespannt. Tenesmen.

Rectum: ca. 6 cm über dem Anus der untere Beginn einer Stricture, deren Länge nicht zu constatiren ist und in die der kleine Finger gerade eindringt.

Operation: Sofort. Medianer Schnitt in der Rima ani. Resection des Steissbeins. Eröffnung des Mastdarms von hinten bis etwa 15 cm über den After. Das Rectum ist voller Geschwüre, die zum Theil bis auf die Muskulatur gehen. Meist sehr schmierig belegt. Ein Loch im Rectum nicht zu finden. Ausstopfung mit Jodoformgaze. Darmrohr. 2 Tage darauf Exitus in zunehmendem Collaps.

Sectionsergebniss: Etwa 18 cm über dem Anus eine für einen Bleistift durchgängige Perforation des Darmes in die Beckenhöhle, zwischen zwei grossen Appendices epiploicae hindurch. Loch hat runde Form, die Ränder der Schleimhaut sind nach aussen umgebogen. Allgemeine eitrige Bauchfellentzündung. Keine Tuberculose, keine Lues.

12. Diagnose: Proktitis ulcerosa, Stricturea recti. Periproktitischer Abscess. Mastdarmfistel. Exitus an Erysipelas faciei.

Therapie: Incision des Abscesses. Spaltung der Fistel und des Rectums.

J. K., Stuckateur, 43 Jahre. Rec. No. 2758/1892.

Aufgenommen: 26. 1. 92. Gestorben: 2. 5. 92.

Vorgeschichte: September 1891 Spaltung einer Mastdarmpfistel. Vor Beendigung der Wundheilung entzog sich Pat. der ärztlichen Behandlung. Jetzt hat Pat. einen periproctitischen Abscess, der sich nach vorne vom Anus bis in die Gegend der Peniswurzel erstreckt. Für die Aetiologie keine Anhaltspunkte. Lungen gesund. Keine bestehende Lues oder Gonorrhoe.

Befund im Rectum: Stricture, die etwa 6 cm über dem Sphincter gelegen, eine dicke Sonde gerade durchlässt. Unter ihr ist die Mastdarmschleimhaut mit bis pfenniggrossen flachen Ulcerationen bedeckt. Eine Communication des Abscesses mit dem Rectum ist zunächst nicht nachweisbar. Der Abscess wird noch am Aufnahmetage gespalten und entleert kothig-stinkenden Eiter. Nach 14 Tagen ist jedoch die Abscessincisionswunde noch nicht geheilt. Eine jetzt vorgenommene Sondirung ergibt Zusammenhang mit dem Rectum etwa in der Höhe der Stricture.

Operation: 10. 2. Spaltung der Abscesspfistel bis in's Rectum hinein. Spaltung des Rectums bis über die Stricture, wo die Schleimhaut gesundes Aussehen zeigt. Drain und Jodoformgaze in's Rectum nach energischer Auslöflung und Cauterisirung der erkrankten Mastdarmschleimhaut und der Wänden der Abscesspfistel.

Im Verlaufe von 8 Wochen heilt die Operationswunde bis auf einen schmalen granulirenden Streifen. Die Continenz für harten Stuhl ist wiederhergestellt. Soweit sichtbar und fühlbar sind keine frischen Ulcerationen der Schleimhaut mehr aufgetreten. Die Reconvalescenz wird unterbrochen durch mehrfache Erkrankungen an Erysipelas faciei, das grosse Neigung zu Abscessbildung hat. Das Erysipel nahm seinen Ausgang von der Schleimhaut des Antrum narium. Einen am 24. 4. beginnenden Nachschub des Erysipels, das sich nach achttägigem Bestehen auf Hals, Nacken und Thorax ausbreitete, erliegt am 2. 5. 92. Die Section ergibt ausser septischer Milzschwellung und rechtsseitiger Unterlappenpneumonie am Rectum folgenden Befund:

Keine frischen Ulcerationen mehr. Keine Stricture. Dagegen alte pigmentirte Geschwürsnarben mit atrophischer und völlig fehlender Mucosa bis ca. 20 cm über den After hinauf. An einzelnen Stellen ist die Ringmuskelschicht des Mastdarms nur von einer ganz dünnen Schicht pflasterepithelartiger Mucosa überzogen. Die Pigmentation geht an diesen Stellen bis fast unter die Serosa. Die mikroskopische Untersuchung ergibt keine ätiologischen Anhaltspunkte.

13. Diagnose: Proktitis ulcerosa. Stricturea recti.

Therapie: Rectotomia linearis mit Resection der Stricture.

D., Schiessbudenbesitzersfrau, 43 Jahre. Rec. No. 898/1892.

Aufgenommen: 21. 7. 92. **Geheilt entlassen:** 20. 10. 92.

Vorgeschichte: Seit 5 Jahren Beschwerden beim Stuhlgang und fast völlige Unmöglichkeit, harten Stuhl abzusetzen. Breiig-fester Stuhl geht in Form von bleistift- bis fingerdicken länglichen Massen ab, unter starkem Pressen. Dazwischen schleimig-eitriger Ausfluss aus dem Mastdarm.

Befund: Am Anus ein Kranz dicker Hämorrhoidalknoten.

5 cm oberhalb des Afters eine derbrandige Stricture, ober- und unterhalb

welcher die Mastdarmschleimhaut ulcerirt ist. Stricturet etwa 1 cm lang, im Ganzen beweglich. Eiterung aus dem Mastdarm mässig.

Operation: 30. 7. Schnitt oberhalb der Analöffnung beginnend bis zur linken Seite des Kreuzbeins. Exarticulation des Steissbeins. Spaltung des Rectums vom Anus bis über die Stricturetstelle. Excision der Stricturet. Vernähung der vorderen Rectalwand in querer Richtung. Cauterisation des Hämorrhoidalknotens. Nach der Operation Collaps. Campher, Coffein, Erholung. Am 3. Tage Pyocyaneusinfection, die bald beseitigt wird.

Heilung der Wunde beansprucht etwa 3 Monate.

Am 20. 10. Entlassung mit Continenz für festen Stuhlgang. Flüssiger und weicher Stuhl geht spontan ab. Mastdarmschleimhaut zeigt keine Ulcerationen mehr. Stricturet besteht nicht mehr. Bougie No. 23 geht gut hindurch. Schmerzen sind behoben.

Ein Jahr nach der Entlassung status idem.

14. Diagnose: Proktitis ulcerosa. Rectumstricturet. Fistula recti. Fibroma labii minoris.

Therapie: Rectotomie mit Resectio ossis sacri. Entfernung des Fibroms.

Frau T., Näherin, 43 Jahre. Rec. No. 628/91.

Aufgenommen: 15. 7. 91. Entlassen: 14. 5. 92.

Vorgeschichte: Vor 10 Jahren ein „Geschwür“ in der Nähe des Anus. Daraus entwickelte sich eine Fistel, die Eiter entleert und aus der ab und zu Winde abgehen. Schmerzen sind nicht vorhanden, höchstens etwas Spannung wird gefühlt.

Seit 2 Jahren keine Menses mehr. Seit ebensolange eine Geschwulst an der linken kleinen Labie. Beim Uriniren keine Schmerzen. Incontinentia alvi.

Befund: Mässig kräftige Frau. Innere Organe o. B.

Am Labium minus sin. eine ca. hühnereigrosse Geschwulst, die auch theilweise noch die Clitoris einnimmt. Von etwas verdickter, verschieblicher Haut bedeckt. Beide grossen Labien etwas ödematös. Scheide und Uterus o. B.

Links von der Analöffnung Haut geröthet, wulstig verdickt, schmierig erodirt. Zwei kleine Fisteln. Aus dem Anus hängt ein kleiner gestielter Mucosapolymp.

Rectum: Ca. 5 cm über dem Anus eine für mittleren Nélaton-Katheter passirbare, nach einigen Versuchen auch für dünnes Darmrohr durchgängige Stenose, deren oberes Ende gerade noch mit dem Finger erreicht wird. Bei einer Darmspülung entleert sich gelbliches Secret aus der Scheide. Fistel hier zunächst nicht auffindbar.

Operation: 16. 7. a) Excision des Tumors aus dem Labium minus, der sich histologisch als ein ödematöses Fibrom (Elephantiasis?) darstellt. Schluss der Wunde durch Naht.

b) Abbinden des kleinen Mastdarpolympen und Abtrennung desselben.

c) Spaltung der Fisteln links vom Anus in schräger Richtung bis zum Anus, ebenso einer in der Tiefe quer zu der oberflächlich verlaufenden, in das Rectum führenden Fistel. Cauterisation der missfarbigen Fistelwände. Unter

dem Damm führt von diesem Gangsystem eine weitere Fistel nach vorne, die mit sehr enger Oeffnung in die Scheide, dicht hinter dem Vestibulum mündet. Einführung eines Gazestreifens hierhin.

d) Digitale Erweiterung der Rectumstrictur. In deren Höhe und tiefer bis zum Anus ist die Schleimhaut wulstig, mit Höckern besetzt, die sich derb anfühlen. Zwischen diesen Hervorragungen einige unregelmässige scharfrandige Ulcerationen mit speckigem Grund. Einlegen eines Darmrohres. Verband.

22. 7. Wunde am Labium minus verheilt.

10. 7. Fistelspaltungswunden in schöner Granulation. Keine Retention.

Rectotomie: Rechte Seitenlage. Schnitt durch den Sphincter über das Steissbein schräg gegen den linken Rand des Kreuzbeines. Exarticulation und Entfernung des Steissbeines, Abtragung des unteren Theiles des Kreuzbeines mit Meissel. Durchtrennung des Lig. sacrotuberosum. Starke Blutung aus den Hämorrhoidalarterien.

Vorne: Spaltung des Mastdarmes von der Analöffnung bis nahe zum Ansatz des Peritoneums, die Mastdarmwand ist verdickt, ihr Gewebe brüchig. Oberhalb der gespaltenen Partie fühlt man noch Ulcerationen der Schleimhaut, fast soweit der Finger eingeführt werden kann. Auskratzung der Schleimhaut mit dem scharfen Löffel. Paquelin. Nochmalige Spaltung und Cauterisation der alten Fistel, sowie der über der Communication zwischen Scheide und Mastdarm bestehenden Dammbücke. Rohr in den Mastdarm. Jodoformgaze in die Wunde.

Operation: 22. 9. Wunde, gut granulirend, hat sich bedeutend verkleinert. Die freiliegende Rectalschleimhaut zeigt keine Geschwürsbildung mehr. An Stelle der entfernten Geschwüre gute Granulationen. Dicht oberhalb des dorsalen Wundwinkels ist der Darm etwas verengt. Vom ventralen Wundwinkel führt eine Fistel unter dem Sphincter (von dem nichts entfernt wurde) gegen die Scheide hin. Mit einem Knopfmesser wird dieser Gang gespalten. Feuchte Verbände.

12. 12. Darm klafft hinten noch in Ausdehnung von 6 cm. Schleimhaut überall normal. Im Uebrigen besteht eine flächenhafte Narbe vom Introitus vaginae bis zum Kreuzbein hin. Dasselbst kleine Fistel, die nicht zum Knochen führt.

21. 12. Brennen der granulirenden Fläche und der Fistel mit dem Paquelin.

2. 2. Narbenränder der von hinten zum After laufenden Spalte angefrischt. Umschneidung eines rechteckigen gestielten Lappens auf der linken Hinterbacke mit der Basis über der linken Kreuzbeinwand. Einnähen der freien Ränder des Lappens in den dorsal vom After belegenen Wundspalt; seine Spitze wird mit dem hinteren Schleimhautrand des Afters vernäht. Unter den Lappen theilweise Jodoformgazestreifen. Entnahmestelle des Lappens strichförmig vernäht (Fig. A u. B). Schwimmhosenverband.

27. 2. Geringe Randgangrän des Lappens. Im Uebrigen gute Heilung.



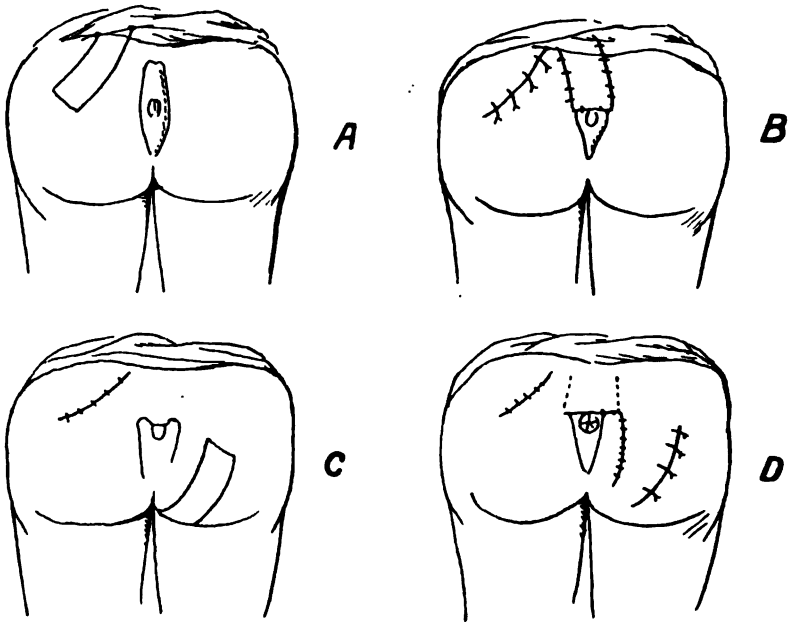

Oberhalb des Afters wird die noch klaffende granulirende Wunde durch secundäre Naht geschlossen. Vaginalwärts vom After wird ein aus dem rechten Gesäss mit fusswärts gerichteter Basis und Stiel entnommener Lappen eingenäht. Mutterfläche des Lappens quer vernäht (Fig. C u. D).

3. 3. Lappen gut angeheilt.

14. 4. Gute Continentia alvi. Vaginalwärts vom After noch eine kleine Granulationsfläche. Geheilt entlassen.

Februar 1898. Vorstellung. Afterspalte weit. Eingang ins Rectum eng. Schleimhaut darüber ist wund. Keine Fisteln. Allgemeinbefinden gut. Jedoch Stenosenbeschwerden in mässigem Grade.

15. Diagnose: Proktitis ulcerosa. Stricturea recti.

Therapie: Rectotomie. Colostomie.

Sch., Arbeiterfrau, 46 Jahre. Rec. No. 2049/1896.

Aufgenommen: 10. 11. 96. Gebessert entlassen: 1. 5. 97.

Vorgeschichte: 2 Partus, der letzte vor 25 Jahren. Vor 12 Jahren Menopause. Seit 8 Jahren allmählich schlimmer werdende Incontinentia urinae, noch nicht behandelt. Seit $1\frac{1}{2}$ Jahren Schmerzen bei der Defäcation und Abgang von Eiter und blutigen Stühlen. Seit 1 Jahr Fistel am After.

Befund: Anämische schwache Person. Scheide weit. Clitoris sehr gross. Im Orificium urethrae Mucosapolymp. Im Douglas'schen Raum feste narbige Massen. — Um den Anus Hämorrhoidalknoten. $2\frac{1}{2}$ cm über dem Anus eine für den Zeigefinger impermeable Stricture, durch die sich bei der

Untersuchung stinkender Eiter von oben herab entleert. In der linken Glutäal-
gend vier nicht sehr tiefe Fisteln.

Operation: 13. 11. Colostomie mit Durchziehen des centralen Darm-
endes unter einer Hautbrücke zum Lig. inguinale sinistrum. Einnähen eines
Drains. Unteres Ende neben dem oberen eingenäht.

16. 11. Es entleert sich massenhaft Koth aus dem Anus praeter naturam.
Ausspülungen des ausgeschalteten Dickdarmendes.

30. 1. Eine Besserung der Verhältnisse am After ist nicht eingetreten.

Rectotomie: Aethernarkose bei erhöhtem Becken. Schnitt in der
Mittellinie 8 cm nach oben. Durchtrennung des Sphincter. Blutung durch
Umstechungen und Unterbindungen gestillt. Spaltung des Rectums bis über
die Stricture, desgleichen der Fisteln, die bei näherer Untersuchung in das
Rectum über und unter der Stricture einmünden. Cauterisation der Rectal-
schleimhaut, die zum Theil tiefgehend ulcerirt ist. Drainage.

1. 3. Rectotomiewunde bedeutend verkleinert, granulirt gut.

15. 4. Wunde bis auf weite Fistel geschlossen. Durch den After gelangt
man mit dem Finger in das Rectum, das im Bereich der Rectotomiewunde
narbig stricturirt ist. Zeigefinger passirt nicht nach oben hin. Bougirkur.

1. 5. Entlassung auf Wunsch der Patientin. Stricture für Zeigefinger
bequem durchgängig. Dagegen hat sich nach vorn zu nach der linken grossen
Lobie eine neue Fistel gebildet. Stuhlgang erfolgt theilweise durch den After,
da die Retraction der Colostomiefisteln und der Druck der Pelotte eine neue
Art von Communication zwischen den beiden Darmenden geschaffen hat.

IV. Exstirpatio recti. 19 Krankengeschichten.

1. Diagnose: Stricture recti tuberculosa. Analfisteln. Prok-
titis ulcerosa tuberculosa. Phthisis pulmon.

Therapie: Exstirpatio recti nach Colostomie.

M. Sch., Näherin, 36 Jahre. Rec. No. 449/90.

Aufgenommen: 25. 8. 90. Gestorben: 19. 9. 91.

Vorgeschichte: Nicht erblich belastet. 1874 Gelenkrheumatismus. Zu
gleicher Zeit Partus. Damals Mastdarmscheidenfistel. 1877 Ruhr. Seitdem
Stuhlverstopfung. 1889 Influenza, Lungen- und Rippenkatarrh. Vor acht
Wochen Abscess auf dem Steissbein. Vor 4—5 Wochen Fall darauf. Seither
dort eiternde Fistel. Ausserdem Schmerzen beim Stuhl, Kreuzschmerzen,
Lungensymptome.

Befund: Ziemlich grosse, kräftige Frau. Fast überall fühlbare Drüsen,
am grössten in der Leistenbeuge. Lungen: L. H. O. deutlich abgeschwächter
Schall. Knacken. Beim Husten klingendes Rasseln.

In der Rima ani nahe dem Os coccygis eine Fistelöffnung, aus der sich
Eiter entleert. Fistel in Verbindung mit dem Mastdarm. Durchfälle täglich
2—5mal.

Per rectum: ca. 10 cm hoch eine ringförmige narbige Stricture, unter-
halb derselben ulceröse Proktitis.

Operation: 30. 8. 90. Colostomie links oberhalb des Ligam. inguinale.

23. 9. Die Rectumstrictur ist weiter geworden, die Schleimhaut fühlt sich glatter an. Dilatation und Auskratzung der Fistel. Bougiren. Daneben antiluetische Behandlung (Schmierer, Jodkali).

Rectotomie: 19. 11. Spaltung der Fistel, da sie keine Heiltendenz zeigt, bis ins Rectum. Spaltung des Rectums bis dicht über den After, von der Fistel aus. Ferrum candens. Antiseptischer Verband.

9. 1. 91. Wunde reinigt sich. Rectalgeschwüre werden kleiner. Gewicht hebt sich. Lungensymptome werden intensiver: viel Auswurf. Injectionen von Tuberculinum vetus Koch. Der gesante Koth entleert sich durch die Colostomie. Hauptbeschwerden der Patientin bestehen in Kreuzschmerzen.

Während des darauffolgenden Vierteljahres allmähliche Verkleinerung der grossen Wunde. Die Ulcerationen im Rectum wollen jedoch trotz häufiger Spülungen mit Adstringentien und einer systematischen Kur mit Tuberculinum vetus Koch nicht völlig verschwinden.

17. 4. Exstirpatio recti. Verlängerung der alten Wunde bis zum linken Rande des Kreuzbeines. Resection des Steiss- und eines Theiles des Kreuzbeines. Auslösung des schon gespaltenen Theiles des Mastdarmes. und eines noch etwa 8 cm nach oben reichenden Stückes desselben, wobei der Mastdarm mehrfach einreisst. Abtrennung des Mastdarms oben und dicht über dem Anus. Tampons von Jodoformgaze in die eröffnete Peritonealhöhle. Naht des oberen Drittels der Wunde bis zum unteren Kreuzbeinende. Kissenverband. Opium.

Die Operation wurde gut überstanden. Patientin erholt sich langsam von dem Eingriff. Das Colonende heilt dicht beim Os sacrum in die Wunde ein. Alle Darmentleerungen finden noch immer durch die Colostomiewunde statt. Die Lungenphthise scheint zum Stillstand gekommen zu sein. Dagegen beginnen jetzt Symptome von Enteritis (Tbc.?).

17. 6. Schluss der Colostomie, zugleich wird der Sphincter ani mit dem ganzen After durch eine plastische Operation nach dem Colonende am Kreuzbein zu verlagert. Auch diese Eingriffe werden gut vertragen. Der Stuhl entleert sich jetzt durch das Colonende in die Wunde. Permanente Durchfälle. Lungensymptome werden wieder heftiger.

15. 9. Kehlkopftuberculose. 19. 9. Albuminurie mit Cylindern. Benommenheit. Exitus.

Section: Lungen- und Kehlkopftuberculose. Tuberc. Darmgeschwür im Ileum und Colon ascendens. Nierenamyloid. Operationsterrain in Ordnung.

Mikroskopische Untersuchung des exstirpirten 16 cm langen Darmstückes: Tuberculöse Mastdarmgeschwüre mit starker Narbenbildung.

2. Diagnose: Luetische Mastdarmgeschwulst. Parametritis. Therapie: Exstirpatio recti.

E. P., Arbeiterfrau, 25 Jahre. Rec. No. 223/1891 und 2039/1901.

Aufgenommen: 8. 5. 91. Geheilt entlassen: 1. 8. 91.

Vorgeschichte: Als Kind Augenkrankheiten. 1888 Lues (Schmierkur, Charité). Im gleichen Jahre Abort (4. Mon.). Kein Partus. Seit dem Abort Ausfluss. Seit längerer Zeit Eiterabgang aus dem Anus. Schmerzen beim Stuhl. Dabei oft Blut im Koth.

Befund: Mässig kräftig. Starker Fluor, Uterus retrovertirt. Rechts vom Uterus Schmerzhaftigkeit, kein Exsudat. Links vom Uterus klein apfelgrosses ziemlich derbes Exsudat, das sehr empfindlich ist. Am Anus einige Haemorrhoiden. 3 cm über dem Anus eine enge Stricture, unter und über derselben raue Ulcerationen.

Ordination: Ichthyoltampons, Scheidenspülungen mit Sublimat.

Operation: 25. 5. Mastdarmexstirpation (Scheidenschnitt) in Narkose. Spaltung des Spinctor.

Guter Heilverlauf.

1. 8. Wunde am After bis auf einen schmalen granulirenden Streifen geheilt. Auf Wunsch entlassen. Continenz für festen und breiigen Stuhl.

23. 12. 01. Neuaufnahme wegen Incontinenz des Stuhls und Eiterabgang aus dem After. Sie hat ca. 3 cm oberhalb des Anus eine neue Stricture und wieder reichliche Ulcerationen im Mastdarm dicht ober- und unterhalb der Stricture. Allgemeinbefinden recht schlecht.

Operativer Eingriff wird abgelehnt.

Spülungen des Darms mit Wismutaufschwemmung.

Innerlich Kal. jodat.

14. 1. 02. Allgemeinbefinden etwas gehoben. Locale Erkrankung unverändert. Entlassung a. W.

Mikroskopische Untersuchung (Benda). Der Grund der Geschwüre zeigt im mikroskopischen Bilde coagulationsnekrotische Gewebmassen, darunter kleinzellige Infiltrationsherde ohne spezifische Elemente (Epitheloidzellen, Riesenzellen), vielfach deutlich um Gefässe herum localisirt. Verkäsung nirgends nachzuweisen. Tuberkulose daher auszuschliessen, dagegen des luetischen Ursprungs verdächtig.

3. Diagnose: Mastdarmstenose (luetische? gonorrhöische?).

Therapie: 26. 1. Colostomie; 12. 2. Exstirpatio recti.

E. A., Ehefrau, 40 Jahre. Rec. No. 1402/91.

Aufgenommen: 22. 1. 91. Geheilt entlassen: 23. 7. 91.

Vorgeschichte: Im Alter von 17 Jahren Typhus. Menstr. immer regelmässig. Zweimal verheirathet. Aus der ersten Ehe 4 gesunde Kinder. Aus der zweiten Ehe keine Kinder. 1 Jahr nach der zweiten Hochzeit, i. e. vor 12 Jahren stellt sich Stuhlverstopfung, Tenesmen abwechselnd mit Diarrhoeen ein. Seit 2—3 Jahren Eiterabgang aus dem Anus. Dolores in ano: nicht vorhanden. Vor 8 Jahren Ausschlag auf dem Kopf. Wundsein der Schädelhaut ohne Ursache. In den letzten 3 Jahren pochende Kopfschmerzen. Keine sonstigen Zeichen von tertiärer Lues. Keine Zeichen von Tuberculose.

Befund: Frau von mässigem Ernährungszustand. Innere Organe: ohne Befund.

Rectum: 5 cm über dem Anus ringförmige, für den Finger nicht durchgängige Stricture. Darunter befindliche Schleimhaut scheint unverändert. Durch ein, durch die Stricturestelle geschobenes Rohr fließt von oberhalb der Stricture rahmiger Eiter ab, dem einige Kothbröckel beigemischt sind.

Operation: Nachdem Patientin abgeführt hat und durch Bismut. subn., Opium und Ausspülungen vorbereitet ist:

26. 1. a) Colostomia inguin. sinistra, Eröffnung des Darms am 30. 1. Durchspülungen von der Colostomie zum Anus, bis Rectum kothfrei. Eiterung nur noch sehr gering.

12. 2. b) Rectumexstirpation.

In rechter Seitenlage (Narkose anfangs Chloroform, dann Aether) wird ein Schnitt geführt, der oberhalb des Sphincter externus beginnt, bogenförmig am Rande des Kreuzbeins bis etwa zur halben Höhe desselben sich hinauf erstreckt und bis auf den Knochen geführt wird (das Lig. tuberososacrum wird eingeschnitten). Resection des Steissbeins. Abtragung des linken unteren Kreuzbeinrandes. Durchtrennung der Beckenfascie. Auslösung des Mastdarms aus einigen Verwachsungen des perirectalen Gewebes in der Umgebung. Viele Ligaturen und Umstechungen. Eröffnung des Peritoneums an der Hinterseite des Rectums. Vorläufige Tamponade mit CHJ₃-Gaze. Durchtrennung des Rectums oberhalb des Sphincter ani unterhalb der Stricture. Fixationsnähte in dem gesunden oberen Theil des Mastdarms. Abtragung oberhalb der Stricture etwa 3 cm über der ersten Durchtrennung des Mastdarms. Der Mastdarmstumpf ist für zwei Finger durchgängig. Berieselung mit Salicylbörlösung. Auswischen der Wunde mit CHJ₃-Pulver. Darmnaht: innere Schleimhautseidennähte, äussere Seidensuturen. Ausleitung von Jodoformgazestreifen, von rechts und links vom Mastdarm her, sowie eines Jodoformgazestreifens aus der Gegend des Peritonealschlitzes, durch den vaginalen Wundwinkel. Fixation der Beckenfascie mit zwei Catgutnähten. Verschluss des sacralen Wundwinkels durch einige Catgutnähte. Vaginale Partie der Wunde bleibt offen. Kissenverband mit Bindenfixation.

Präparat: 3 cm langes Stück Mastdarm. Schleimhaut oberflächlich ulcerirt. Submucosa verdickt, etwas chronisch oedematös und kleinzellig infiltrirt. Nichts Specificisches für Tumor oder Lues (Gonorrhoe?).

Die Darmnaht hat an einer Stelle nicht gehalten. Es entsteht eine in die Operationswunde sich öffnende Fistel aus dem Mastdarm.

9. 4. Ausbrennen der Fistel.

28. 4. Secundäre Naht der Operationswunde nach Umschneidung und Nahtverschluss der Mastdarmlistel.

8. 6. Verschluss der Colostomie durch quere Darmnaht. Dann versenkt. Bauchdeckennaht bis auf eine Stelle für Jodoformgazestreifen. Bougiren.

23. 7. Geheilt entlassen. Gute Continenz. Beschwerdenfrei.

Neuaufgenommen: 11. 2. 92. Rec. No. 2137/92. Gebessert entlassen: 14. 4. 92.

Vorgeschichte: Seit der Entlassung am 23. 7. 91 haben sich in der alten Narbe etwas oberhalb des Sphincter ani und am Kreuzbeinende der Narbe

je eine Fistel gebildet, die beide auf einen an der Hinterwand des Mastdarms gelegenen Defect führen.

Operation: 15. 2. 92. Verbindung der beiden Fisteln in dem Verlauf der alten Narbe, Vertiefung des Schnittes bis auf den Mastdarm, dessen Wand, etwa bleistift dick, schwartig rings um den Defect umschnitten und quer vernäht wird. Ein pararectal Gang wird erweitert und ausgeschaltet, eine scharfe Spitze am Kreuzbein resecirt. Tiefgreifende versenkte Catgutnähte. In der Fistelgang ein Streifen Jodoformgaze. Hautseidennähte.

20. 2. Hautnaht entzündet. Darmnaht geplatzt. Kothfistel. Behandlung derselben mit Aetzmitteln (Arg nitric., Ausbrennen).

14. 4. Fistel fast geschlossen. Patientin auf Wunsch entlassen.

14. 1. 93. Kein Recidiv der Stricture. Fisteln noch immer vorhanden, jedoch sehr eng. Communication mit dem Darm nicht nachweisbar.

24. 1. 95. 5 cm oberhalb des Anus leichte Verengung des Darmrohres. Bougie No. 20 wird leicht eingeführt. Communication der sehr engen nicht secernirenden Fistel mit einer Stelle oberhalb der Verengung sicher gestellt.

1896 Sommer. Gesund, kein Recidiv der Stricture. Continenz.

1901 Frühsommer. Gesund. Fistel am Kreuzbein, nach dem Darm führend, Continenz. Innen Nahtlinie fühlbar.

1906 December (fast 16 Jahre post operationem!). Gesund. Keine Stenose. Volle Continenz. Fistel völlig vernarbt. Schleimhaut gesund.

4. Diagnose: Proktitis ulcerosa tuberculosa. Abscessus periproctiticus.

Therapie: Incisio, Spaltung. Extirpatio recti.

C. Ch., Messingpolirer, 23 Jahre. Rec. No. 913/93.

Aufgenommen: 23. 6. 93. Geheilt entlassen: 30. 8. 93.

Vorgeschichte: 1888 Erkrankung beider Augen, konnte 12 Wochen lang nicht sehen. 1891 Lungenkrankheit. Er nennt sie „Staublung“.

Seit 11 Tagen Schmerzen in der Gegend des Afters beim Husten, am Schluss des Uriniractes, besonders bei der Defäcation. Infectio luetica negativ.

Befund: Lungen und Herz gesund. Keine Drüsentuberculose. Keine Zeichen von Lues. Der Damm tritt kugelig hervor, fluctuirt, ist sehr schmerzhaft.

An der Vorderwand des Mastdarms etwa $4\frac{1}{2}$ cm über dem Sphincter ani eine glatte, weissliche Narbe. Gegenüber an der Hinterwand ein ca. 2 Markstück-grosses Geschwür mit infiltrirten Rändern und zerklüftetem Grunde.

Operation: Auf eine Incision vor dem Anus entleert sich Eiter. Man kommt mit dem Finger in eine Tasche, die bis dicht an den Mastdarm hinanreicht. Jodoformgazetamponade. Bäder. Heilung des Processes zieht sich in die Länge.

11. 8. Aethernarkose. Erweiterung des Sphincter durch hinteren Rapschnitt und der vorhandenen Incisionswunde bis zum Anus. Aufziehen des Rectums. Umschneidung des geschwürigen Theils der Mastdarmwand im Gesunden. Theils scharfes, theils stumpfes Auslösen der Mastdarmwand oberhalb des Defectes. Durchschneidung des Mastdarms oben und unten im Gesunden.

Ligaturen etc. Ansäumen des Mastdarmstumpfes in die Analöffnung. Schluss des hinteren Rapheschnittes durch Naht. Kleiner Drain. Tamponade der vorderen Wunde.

16. 8. Die Schleimhaut ist überall mit der äusseren Haut verklebt.

30. 8. Rima ani klappt noch etwas nach hinten vom Anus, wo die Nähte zum Theil nicht gehalten haben. Continenz für feste Fäcalien. Flüssige Fäcalien und Winde gehen spontan ab. Entlassung.

18. 3. 94. Vorstellung. Narbe glatt. Keine Ulcerationen mehr im Mastdarm. Sphincter klappt noch nach hinten. Für flüssigen Stuhl Continenz mangelhaft, für festen gut. Pat. ist recht zufrieden mit seinem Zustand.

Histologische Untersuchung (Benda) der excidirten Ulceration: Structur der Schleimhaut nur noch aus vereinzelt Drüsenresten zu erkennen. Die ganze Schleimhaut- und Submucosa-Parthie durchsetzt von zahlreichen typisch-tuberculösen, riesenzellenhaltigen Tuberkeln, die theilweise verkäst sind.

Diagnose: Tuberculose des Rectums.

5. Stricturea recti. Fistula recto vaginalis. Catarrhus cervicis.

Therapie: Exstirpatio recti.

Frau F., 45 Jahre. Rec. No. 2002/96.

Aufgenommen: 5. 11. 96. Geheilt entlassen: 27. 1. 97.

Vorgeschichte: Angeblich immer gesund. 7 Mal geboren. Menses immer regelmässig, etwas Ausfluss.

Seit 2 Jahren Stuhlverstopfung. Heftige Schmerzen beim Stuhlgang. Tenesmen.

Befund: Leidlich kräftige Person von gesundem Aussehen. Keine Temperatursteigerung. Mittlere Pulsfrequenz und -stärke. Lungen, Herz o. B. Leib weich, keine Resistenzen.

Rectum: Ca. 7 cm über dem Anus eine nur für dicke Sonde durchgängige Stricture. Per vaginam fühlt man, dass diese enge Stelle, die sich von hier aus als walzenförmige Resistenz anfühlt, bis zum Promontorium reicht. Sie ist im Ganzen beweglich, doch mit der Vagina verwachsen. Hier eine Fistula recto vaginalis, die viel Eiter secernirt und als Ursache für einen heftigen Cervixkatarrh angesprochen wird.

Operation: 6. 11. Dilatation der Fistel. Tamponade mit Sublimatgaze.

12. 11. Exstirpatio recti: Querschnitt zwischen Vagina und Rectum und an der linken Seite des Rectum bis Steissbeinspitze.

Auslösung des Rectums. Gewebe derb infiltrirt, blutreich; stumpfes Operiren unmöglich. Umstechungen und Unterbindungen. Mobilisation des Rectums bis über die Stricture. Eröffnung des Douglas.

Durchtrennung des Darmes peripher von der Stricture. Zurseitklappen des Anallappens nach rechts. Abtragen des Darmes central der Stricture. Verschluss des Peritonealschlitzes. Darmnaht. In den vorderen Theil des Schnittes einige Nähte, sonst Drain und Tamponade der Wundhöhle. Verband. Rohr in

den Mastdarm. Spülung der Scheide mit Lysol. Tamponade derselben mit $\frac{1}{2}$ p.M. Sublimatlösung.

28. 11. Ricinus. Entfernung des Mastdarmrohres. 2stündige Vollbäder. Darmaht hat vorne nicht ganz gehalten. Aus der Wunde tritt etwas Koth aus. Ebenso durch die alte Mastdarmscheidenfistel.

12. 12. Fistel in der Nahtstelle nur noch ziemlich klein, für Bleistift durchgängig. Scheidenfistel ebenfalls. Wunde hat sich sehr verkleinert. 2 Mal wöchentlich Ricinus.

20. 12. Continentia alvi.

27. 1. 97. Scheidenfistel fast ganz geschlossen, lässt nur sehr wenig dünnen Koth austreten. Wunde bis auf schmalen Streifen von Granulationen völlig geschlossen.

Neuaufnahme: 25. 3. 97. Rec. No. 2314/97.

Behandlung der Fistula rectovaginalis.

Aeussere Wunde vernarbt.

29. 3. Operation: Umschneidung der Fistel von der Vagina aus. Versenkte Nähte in die Rectumschleimhaut und das perirectale Gewebe. Anfrischung der hinteren Muttermundlippe. Aufnähung der angefrischten Parthie auf die Nahtstelle im Rectum.

1. 5. In der Scheide Operationswunde bis auf kleine granulirende Stelle glatt vernarbt. Keine Communication mehr zwischen Rectum und Vagina. Muttermund dicht hinter der Vulva. Geringe Cystitis.

Geheilt entlassen.

Histologisch (Ruge): Schleimhaut fast ganz zerstört. Die Reste derselben hypertrophisch, theilweise in atypischer Weise in die Submucosa gewuchert. Ueberall in der Mucosa und Submucosa mononucleäre Infiltration in Gruppen um Bindegewebe oder Gefässzüge liegend. An einzelnen Stellen reichlichere Einschaltung von epithelioiden Zellen zwischen mononucleären. In einer solchen Gruppe eine Riesenzelle mit etwa 20 Kernen, die diffus im Protoplasma vertheilt sind.

Die Gefässe zeigen durchweg starke specifische Veränderungen. Die Elastica der Arterien ist an mehreren Stellen 2—3fach, die Intima überall stark gewuchert. Am stärksten sind die Wucherungen an den Venen, von denen viele gänzlich obliterirt sind. Auffallend ist an einigen mittelgrossen Venen die starke Vermehrung der elastischen Bestandtheile in der Media und Adventitia.

Diagnose: Proktitis luetica.

6. Diagnose: Stricture recti (chron. entzündlich).

Therapie: Exstirpatio recti.

Frau K., 30 Jahre. Rec. No. 1029/96.

Aufgenommen: 16. 7. 96. Geheilt entlassen: 12. 9. 96.

Vorgeschichte: Schon seit 1 Jahre Stuhlbeschwerden. Koth geht nur mit grosser Anstrengung, aber ohne Schmerzen ab. Abführmittel halfen wenig.

Letzter Stuhlgang vor 10 Tagen. Gestern sehr starke krampfartige Schmerzen im Unterleib. Heute dünnflüssiger Stuhl. Erleichterung.

Befund: Ziemlich kräftige Frau. Abdomen etwas aufgetrieben, nicht besonders gespannt, Palpation desselben nicht schmerzhaft. Bruchpforten frei.

Etwa 4—5 cm oberhalb des Anus eine für eine Magensonde durchgängige starre ringförmige Stenose, über der die Schleimhaut verschieblich ist.

Operation: a) Stricture auf mechanischem Wege erweitert. In einer Sitzung wird die Passage einer über daumendicken Sonde erreicht. Abführen. Bismutum. Opium. Darmspülung.

b) 25. 7. Lagerung in Steissrückenlage. Becken hochgelagert. Aethernarkose (zieml. gut). Ausstopfung des Rectums mit Jodoformgaze. Längsschnitt an der linken Seite des Rectums, vertieft bis ins cavo-rectale Bindegewebe. Darnach Umschneidung des Anus an der vorderen Commissur. Auslösung von der Seite her, dann von der Scheide. Mit der Scheide ist die Stricturegegend eng verwachsen und mühsam zu lösen. Eröffnung des Peritoneums. Durchtrennung des Darms über der Stricture. Vorziehen des Darms unter grösstentheils stumpfer Durchtrennung der Verbindungen. Durchtrennung des Darmes dicht über dem After. Collin-Klemme. Vernähung des Peritonealschlitzes. Fixirung des Darmes an der hinteren Scheidenwand, seitlich im Beckenbindegewebe. Darmstumpf durch Sphincter durchgezogen. Umsäumungsnaht. Jodoformgaze. 3 Drains in die Wundhöhle.

18. 8. Gute Wundheilung. Doch hat sich eine Fistula recti gebildet, die 6 cm über dem Sphincter an dem Rectum aus und in die Wundhöhle eintritt. Spaltung derselben.

12. 9. Ohne Beschwerden, mit guter Continenz (nur Flatus gehen spontan ab).

24. 12. 06. Vorstellung: Völlige Continenz. Aftertheil des Rectums etwas eng. Lässt nur etwa daumendicke Bougies durch.

Histologisch: (Benda). Die Schleimhaut ist durch Narbengewebe ersetzt. Kleinzellige Infiltration der Mucosa und Muscularis, an den Gefässen geringe Wucherungen der Intima.

Diagnose: Chronische interstitielle Entzündung, wahrscheinlich Lues.

7. Diagnose: Stricture recti inflammatoria chronica (Pyosalpinx).

Therapie: Colostomie. Exstirpatio recti.

A. B., Näherin, 27 Jahre. Rec. No. 1624/97.

Aufgenommen: 28. 9. 97. Gestorben: 10. 2. 99.

Vorgeschichte: Seit einem Jahre Schmerzen im Kreuz und in den Beinen. Kein Partus. Seit einem Jahre Menses unregelmässig. Seit 8 Tagen Schmerzen im Unterleib. Vor 6 Jahren starker Ausfluss. Infectio luetica negatur. Seit längerer Zeit Stuhlverstopfung. Seit einigen Wochen häufiger Stuhldrang, Verstopfung, Eiter und Blut im Stuhl.

Befund: Gut genährte Person. Lungen, Herz o. B. Nichts für Lues oder Tuberculose. Scheide o. B. Portio-Erosionen. Portiosecret enthält Gono-

kokken. Uterus retroflectirt. Faustgrosse linksseitige Pyosalpinx, die punctirt wird und mit localer Application von Wärme und Iohtholtampons innerhalb 3 Wochen zum Verschwinden gebracht wird.

Rectum: Etwa 6 cm oberhalb des Anus eine enge lange Rectumstrictur. Für Finger nicht durchgängig. Nach forcirter digitaler Dehnung der Strictur ergiesst sich dahinter retinirter Eiter. Dicht über dem Anus Schleimhautulcerationen. Rectumwand im Ganzen nicht sehr indurirt. Nach 6 wöchiger Behandlung mit digitaler Dilatation ist die Strictur behoben. Ulcerationen trotz jeder Therapie.

Colostomie-Operation: 7. 2. 98. Schnitt parallel dem Lig. inguinale, 5 cm von der Sp. a. s. beginnend, 3 cm oberhalb des Ligaments. Haut, Fascien scharf, Muskulatur stumpf durchtrennt. 10 cm unterhalb des Colon descendens eine Partie der Flexur vorgezogen; Darm zweimal ringförmig eingenäht, dazwischen Spornbildung durch Plattennaht; Darm durchtrennt. Distales Ende in unteren Wundwinkel eingenäht, proximales unter der Haut bis Spina ant. sup. durchgezogen, hier eingenäht. Hautwunde bis auf unteren Wundwinkel geschlossen.

1. 3. Prima rennio.

1. 4. Stuhlentleerung täglich morgens durch die Fistel an der Spina sup. ant. Sonst Pelottenverschluss. Eiterung im Rectum nimmt allmählich ab. Der untere Theil der Rectalschleimhaut fühlt sich glatt an.

1. 12. Anus praeternaturalis functionirt gut. Continenz vollkommen. Kein unwillkürliches Beschmutzen.

29. 1. 99. Exstirpatio recti. Eiterung in recto nicht ganz versiegt. 6 cm über dem Anus eine weiche, für den Finger durchlässige Strictur. Oberhalb derselben noch kleine Ulcerationen. Chlorzinkätzung derselben. Unterhalb Schleimhaut glatt, makroskopisch gesund. In Aethernarkose: Scheidendammschnitt mit Cirkelschnitt dicht um den Anus herum. Rectum mit der Umgebung fest verwachsen. Eröffnung des Douglas. Ein cystischer Tumor der rechten Adnexe wird exstirpirt. Auslösung des Rectums. Freimachen bis zur Flexur, soweit vorziehbar. Abtragung im Gesunden. Erweiterung des Sphincters durch vordere Incision. Durchziehen des centralen Darmstumpfes durch den Sphincter, Einsäumen daselbst. Peritonealschlitz verkleinert. Vaginaldammschnitt bis auf hinteres Drittel des Dammschnittes tiefgreifend und oberflächlich vernäht. Drains, Jodoformgazestreifen.

5. 2. Temperatur normal. Wundverlauf gut. Nähte hielten sämmtlich. In der rechten Unterbauchgegend etwas schmerzhaft Resistenzen.

10. 2. Keine Retention. Reichliche Wundsecretion. Rectum ganz eingeheilt. Vagina vernarbt. Nachmittags plötzlich Collaps mit heftigem Schmerz im Leibe, Auftreibung des Abdomens, rapider Verfall. Bauch enorm druckempfindlich. Abends Exitus.

Sectionsergebniss (Benda): Luetische Rectumstrictur. Hepar lobatum. Myocarditis parenchymatosa. Chronische interstitielle Nephritis. Anus praeternaturalis. In seiner Umgebung peritoneale Adhäsionen. Periproktale Jaucheabscesse. Diffuse eitrig Peritonitis. Im unteren Ende des mit dem

Anus vernähten Rectums keine Ulcerationen. Nahtlinie hier an kleiner Stelle perforirt. Die Perforationsstelle mündet in den periproctalen Abscess, der sich nach oben in die freie Bauchhöhle fortsetzt.

Exitus durch Nahtinsufficienz am 12. Tage nach der Operation.

Histologisch (Benda): Schleimhaut durch sehr blutgefässreiches Granulationsgewebe zerstört. In der Tiefe finden sich Inseln im Granulationsgewebe, vorwiegend aus mononucleären unregelmässig gehäuften Zellen bestehend. Vereinzelt finden sich auch Riesenzellen. Keine ausgesprochenen Tuberkel, keine epithelialen Wucherungen.

Diagnose: Chronische ulceröse Proctitis (wahrscheinlich Lues).

8. Diagnose: Stricturea recti gonorrhoeica.

Therapie: Exstirpatio recti.

A. D., Arbeiterin, 29 Jahre. Rec. No. 1178/1900.

Aufgenommen: 25. 8. 00. Geheilt entlassen: 28. 1. 01.

Vorgeschichte: Vor 8 Jahren normaler Partus. Seit Jahren starker Ausfluss. Kein Ulcus, kein Exanthem, keine Quecksilbertherapie. Seit 3 Jahren zunehmende Beschwerden beim Stuhlgang, Durchfall und Verstopfung wechselnd. Schmerzen im After. Eiterabfluss aus After. Vor 2 Jahren deswegen mit Spülungen behandelt.

Befund: Graziles, etwas anämisches Mädchen. Herz etwas nach links vergrössert, Spitzenstoss in der Mamillarlinie, leichtes kratzendes Geräusch an der Spitze und Basis. Lunge, Abdomen o. B. Keine Drüsen, kein Exanthem. Am After mehrere strahlige Narben. Eine eiternde complete Analfistel links.

Rectum: starrwandig, 4 cm über Sphincter verengt, kleiner Finger passirt mit Mühe. Oberhalb der Stricture Eiteransammlung, die sich bei Untersuchung entleert.

Operation: 27. 8. Spaltung der Fistel.

10. 9. Fistelwunde fast verheilt.

Exstirpatio recti (Brentano): 25. 9. Schnitt links von der Mitte vor dem Anus beginnend, diesen umkreisend nach hinten bis Steissbeinspitze. Spaltung der Scheide von der Portio an bis in den ersten Schnitt. Vertiefung des Schnittes im periproctalen Gewebe. Stumpfe Umgehung des Rectums, das dabei an einer morschen Stelle einreiss. Unter schrittweiser Abbindung der Verbindungen mit der Umgebung Hervorziehen des Rectums, das dabei noch mehrmals einreiss. Eröffnung des Cavum Douglasii. Abbindung der Mesoflexur. Da der Puls schlecht wird, Abkürzung der Operation: Vernähung der Peritonealöffnung. Abtragen des erkrankten Darmstücks; Einbinden eines Glasrohres in den Darmstumpf. Umstopfen desselben mit Jodoformgaze. Fortlaufende Catgutnaht der hinteren Scheidenwand. Eine tiefe Seidensutur als Dammnah. Dauer $2\frac{1}{2}$ Stunden.

4. 9. Ricinus. Stuhlgang. 18. 10. Wunde gereinigt, granulirt gut.

28. 10. Keine Gangrän am Darm. Derselbe in der Umgebung gut verwachsen. Im Darm noch 2 für Zeigefinger durchgängige Stricturen, über denen Scheimhaut glatt ist.

28. 1. Wunde bis auf schmalen Streifen geschlossen. Stuhlgang regelmässig. Völlige Continenz. In der Tiefe der trichterförmigen Narbe mündet das für Zeigefinger gerade durchgängige Rectum.

Histologisch (Ruge): Schleimhaut in grosser Ausdehnung zerstört, in den noch vorhandenen Partien von lymphocytärer Infiltration bis an das Lumen des Rectums durchsetzt, an einzelnen Stellen durch ebenfalls reichlich lymphoid durchtränktes Granulationswebe ersetzt. Nur an wenigen Stellen normale Drüenschläuche. An einzelnen Stellen Wucherung der Drüenschläuche bis in die Submucosa und an die Muskulatur heran. Diese durchweg stark hypertrophisch. Von vielen kleinen Herden durchsetzt, die ausser aus Lymphzellen und feinfaserigem Bindegewebsstroma aus grossen Epitheloidzellen bestehen, die gruppenweise zusammenliegen und öfters zwei Kerne aufweisen. Keine eigentlichen Riesenzellen. Keine Tuberkelbacillen. In den Herden fast durchweg obliterirte kleine Gefässchen, deren Elasticaantheile zum Theil zerstört, zum Theil auch noch gut erhalten sind. In diesen Fällen sieht man klar die maasslos gewucherte Intima. Aehnliche Herde, jedoch auch grösser, bis zu Hirsekorn-Grösse in dem periproctalen Bindegewebe, hier meist in der Nähe der grösseren Gefässe gelagert, jedoch auch ohne Beziehungen zu denselben. Hier und da kleine centrale u. paracentrale Nekrosen. Auch hier keine Riesenzellen.

Die Arterien kleinen und mittleren Calibers zeigen im Allgemeinen keine Veränderungen. Nur einzelne weisen bei Weigert'scher Resorcin-Fuchsin-Tinction doppelte Elasticä interna und mässige Wucherungen der Intima auf. Nirgends völlige Obliteration. Dagegen sind die Venen, besonders die kleineren durchweg schwer erkrankt. Ihre Media ist zumeist zellig infiltrirt und verdickt. Auch die Intima zeigt Proliferation des Endothels bis zu völligem Verschluss. Die elastischen Elemente sind meist noch gut erhalten und oft erkennt man an ihnen allein noch das vormalige Vorhandensein von Venenstämmchen. Das Bindegewebe ist an vielen Stellen zu dicken Faserlagen verdickt. Nirgends hyaline Entartung.

Diagnose: Gummöse Infiltration der Muscularis und des periproctalen Gewebes. Endophlebitis, Mesophlebitis, (Endo- und) Periarteriitis syphilitica.

9. Diagnose: Stricturea recti.

Therapie: Exstirpatio recti. Röhrenförmige Ausschälung durch den dilatirten Sphincter.

Wittwe L. P., 53 Jahre. Rec. No. 2120/00.

Aufgenommen: 6. 1. 00. Geheilt entlassen: 7. 2. 00.

Vorgeschichte: Menopause seit 6 Jahren. 5 Kinder, normale Geburten. Nie ernstlich krank. Seit vielen Jahren Stuhlbeschwerden, Stuhl nur auf Abführmittel (Karlsbader Salz). Seit $\frac{1}{4}$ Jahr Schmerzen beim Stuhlgang. Blutabgang nicht bemerkt. Allgemeinbefinden nicht verändert.

Befund: Gross, kräftig, reichliche Adipositas. Innere Organe o. B. Leib stark vorgewölbt, nicht schmerzhaft. Am Anus zahlreiche kleine Hämorrhoiden. Mastdarmwand starr infiltrirt. In Höhe von etwa 4 cm eine circuläre Stricture, die nicht für Finger durchgängig.

8. 1. In Narkose Dilatation (mit Dilatatoren) der Strictur. Rectumspülung. Es folgen harte Kothballen. Man fühlt über der stricturirten Stelle die Mastdarmwand weich. Einlegen eines Drains.

Operation: 15. 1. Chloroformnarkose. Im Anfang ein leichter Collaps. Umschneidung des Anus unter Schonung des Sphincter. Rectum röhrenförmig herauspräparirt bis etwa 5 cm oberhalb der Strictur. Zahlreiche Gefässe unterbunden. Fixationsnähte am Anus. Herausgezogener Darm wird abgetragen. Ergänzung der circulären Naht am After. Vorn und hinten in die Nahtlinie ein kleines Drainrohr. — Länge des herausgenommenen Stückes 7 cm. Auf der Innenseite ist die Schleimhaut ulcerirt. An der Stricturstelle starke Narbenbildung.

Abgesehen von den Drainstellen trat prima intentio ein. Erstere granulären langsam zu, nachdem die Drains 8 Tage p. op. entfernt waren. Aus dem Rectum noch etwa 14 Tage lang mässige Eitersecretion.

7. 2. Vorn und hinten noch kleine Granulationsstellen. Sphincter contrahirt sich gut. Stuhl geformt, ohne Beschwerden abgesetzt. Für flüssigen oder dünnbreiigen Stuhl noch keine volle Continenz. Entlassung.

28. 5. Vorstellung. Beschwerdefrei. Volle Continenz für jede Art von Stuhlgang.

Histologisch (Ruge): Schleimhaut in grosser Ausdehnung durch Narbengewebe ersetzt. Submucosa und perirectales Gewebe sehr verdickt, von Massen balkigen Bindegewebes durchsetzt. Diffuse leukocytäre Durchtränkung der Submucosa und Muscularis gering, etwas reichlicher im perirectalen Raum. In alle Schichten der Wand eingesprengte kleinste bis etwa hirsekorngrosse Gummien, in deren Umgebung die Gefässe grösstentheils ganz obliterirt und nur noch durch die Elasticafärbung sicher zu differenciren sind. Die grösseren Arterien meist weniger betroffen, dagegen zeigen die grösseren Venen sehr starke Verdickung ihrer Wandschichten, besonders der Intima und der Adventitia, welche letztere auch an vielen Stellen sehr reichlich von mononucleären und weniger polynucleären Leukocyten durchsetzt ist.

Die gummösen Knötchen sind durchweg typisch gebaut. An einer Stelle finden sich in einem solchen gehäufte Riesenzellen mit diffus im Protoplasma vertheilten Kernen.

Diagnose: Lues.

10. Diagnose: Ulcera recti. Strictura recti.

Therapie: Extirpatio recti; röhrenförmige Ausschälung durch den dilatirten Sphincter.

Frau M. W., Köchin, 28 Jahre. Rec. No. 1492/1900.

Aufgenommen: 5. 10. 00. Gebessert entlassen: 19. 12. 00.

Vorgeschichte: Vater an Phthise gestorben, Mutter ist mastdarmleidend.

Bisher angeblich gesund. 1 Partus vor 6 Jahren. Früher starker Fluor. Seit 2 Jahren mastdarmleidend. Seitdem nur auf Medicamente Stuhlgang, oft Blut und Eiter im Stuhl. Seit 6 Wochen stark abgemagert. Kann dünnen Stuhl nicht halten. Infectio luetica negatur.

Befund: Mittelgross, schwächlich, anämisch, mager. Keine Zeichen von Lues. Cor frei. Pulmones: Ueber beiden Spitzen hinten verschärftes Expirium, kein Rasseln.

Abdomen: Leicht aufgetrieben, nicht schmerzhaft. Darmreliefs durch die Bauchdecken sichtbar. Leber normal. Genitalien o. B.

Rectum: Eitriger und blutiger Ausfluss aus Rectum. 2 cm oberhalb des Anus beginnend, eine kurze nur für etwa Bleistift durchgängige Strictur. Umgebung infiltrirt, was auch von Vagina aus zu fühlen ist. Rechts vom Anus kleine Fistel. Ricinus.

8. 10. Reichlich dünner Stuhl. Leib weicher, beträchtlich eingefallen.

Operation: 9. 10. Extirpatio recti. In Narkose Strictur allmählich erweitert, sodass kleiner Finger eindringen kann. Schleimhaut oberhalb der Strictur ist weich. Ausspülung mittels Darmrohrs. Anus an der Schleimhautgrenze circulär umschnitten. Sphincter erhalten. Rectum röhrenförmig herauspräparirt, über Jodoformgaze angebunden. Levator ani seitlich abgelöst. Die seitlichen Gefäss- und Bindegewebssepten mehrfach unterbunden, dann bis an Peritonealfalte freigemacht, Peritoneum stumpf nach oben geschoben; ebenso weit seitlich und hinten gelöst. Herausziehen, Einnähen des Rectums mit 4 Nähten in den After. Abtragen des hervorgezogenen Darmendes hinter Collinklemme, circuläre Einnähung der Schleimhaut am After. Drain nach vorn und nach hinten. Blutung war nur mässig. — Darmrohr.

Länge des entfernten Stückes $8\frac{1}{2}$ cm. Strictur sehr eng, seitlich eingerissen. Muscularis hypertrophisch. Schleimhaut über der Strictur glatt.

13. 5. Aus Mastdarmrohr läuft reichlich eitriges Schleim. Wunde reactionslos, bis auf kleine Infiltration links vom After.

16. 5. Ol. Ricini. Fäden entfernt. Reichlicher Stuhl.

19. 5. Schleimhaut im After glatt. Aus hinterer Drainstelle läuft viel Eiter.

7. 11. Noch kurzer Granulationsgang hinten dem After. Sonst völlige Heilung.

21. 11. Sphincter functionirt nicht. Keine Continenz. Auch mit dem faradischen Strom ist eine Contraction an seiner Stelle nicht zu erzielen. Allgemeinzustand des Patienten nicht befriedigend. Knöchelödem. Cor frei. Urin kein Albumen.

7. 12. Eiterung am Mastdarm noch ziemlich stark. Knöchelödem stärker. Cor und Urin o. B.

9. 12. Patient tritt aus der Behandlung aus.

Histologische Diagnose (Ruge): Schleimhaut auf weite Strecken durch derbes Narbengewebe mit geringen Anzeichen frischer Entzündung ersetzt. Submucosa ziemlich gefässreich. Die Gefässe ohne hervorstechende spezifische Veränderungen. Submucosa und periproctales Gewebe, wie auch in geringerem Grade die Muscularis diffus durchsetzt von Lymphocyten und grösseren einkernigen Zellen (Plasmazellen nach Unna). Diese Infiltration ist in verstärktem Maasse in den Gefässcheiden, sodass die Gefässe in einzelnen

Präparaten auf weite Strecken wie von einem Infiltrationsmantel umgeben erscheinen.

Keine Tuberkel etc.

Diagnose: Nichts sicher Specificisches. Gonorrhoe?

11. Diagnose: Stricturea recti. Fistula rectovaginalis.

Therapie: Exstirpatio recti.

Arbeitersfrau G., 42 Jahre. Rec. No. 865/01.

Aufgenommen: 23. 7. 01. Geheilt entlassen: 7. 10. 01.

Vorgeschichte: Vor 20 Jahren Zwillinge, kein Abort. Vor 7 Jahren Operation einer „Mastdarmgeschwulst“ (Näheres nicht zu erfahren). Seit einigen Monaten Stuhlgang erschwert. Blutig-eitriger Ausfluss aus dem After. Vor 4 Tagen, nachdem Patientin 4—5 Tage keinen Stuhl gehabt hatte, kam plötzlich Koth aus der Scheide. Jetzt Koth durch Scheide und After. Lues negirt.

Befund: Guter Ernährungszustand; Cor, Pulmones, Puls, Temp. o. B. Abdomen weich, nicht schmerzhaft, keine Resistenzen.

Am Introitus vaginae eine linsengrosse Oeffnung. Sonde von da aus ins Rectum. Unterhalb des Sondenknopfes im Rectum eine für einen Finger schwer passirbare Stricture (5 cm über dem After). Schleimhaut im Bereich und über der Stricture ulcerirt. Aus dem Rectum eitriges Ausfluss.

Operation: 31. 7. Steiss-Rückenlage. Linker Scheidendammschnitt bis nahe an Steissbein, in der Vagina links neben der Fistelöffnung vorbei. Präparation des Mastdarms seitlich und hinten. Derbe Infiltration und narbige Wucherungen im periproctalen Gewebe. Eröffnung des Douglas. Herunterholen des Darmes unter zahlreichen Unterbindungen. Durchtrennung des Darmes vor einer Serosaschnürnaht. Auslösung des erkrankten Darmes von oben nach unten. Abtragung über dem Sphincter. Durchziehen des Darmstumpfes durch Sphincter. Annähen circulär am Anus. Befestigen des Darmes an Sphincter und Levator ani. Scheidendammsnaht. Im hinteren Theil der Wunde Drains und Tampons. — Das exstirpirtes Darmstück misst 6 cm. Schleimhaut stark ulcerirt, Stenose $4\frac{1}{2}$ cm lang, darüber noch wenige Ulcerationen und 2 cm gesunden Darmes.

Die Nähte des Sphincter und der Scheide hielten. Aus Kreuzbeinhöhle zeitweise noch reichliche Secretion. Hier Reunio per secundam.

Am 6. Tage perforirt der Koth einen nekrotisch gewordenen Theil der hinteren Darmwand dicht über dem After. Die hierdurch entstandene hintere Mastdarmfistel schliesst sich im Laufe der Behandlung fast ganz. Bei der Entlassung noch für Sonde durchgängig.

7. 10. Entlassung mit Continenz, ohne Stenose, mit gutem Allgemeinbefinden.

Vorstellung December 1906. Mässige Stenose im Bereich der Operationsnarbe. Volle Continenz. Schleimhaut völlig gesund.

12. Diagnose: Stricturea recti (luetica?).

Therapie: Exstirpatio recti (Cauterisation von condylo-matösen Wucherungen).

E. B., Schneiderin, 25 Jahre. Rec. No. 774/1901.

Aufgenommen: 10. 7. 01. Geheilt entlassen: 18. 10. 01.

Vorgeschichte: Eltern und Geschwister gesund. Als Kind Masern. Vor 5 Jahren Auftreten eines kleinen Pickels in der Aftergegend. Nach Spontanaufbruch desselben Entleerung von Eiter aus demselben. Eitersecretion bis heute nicht sistirt, vielmehr in letzter Zeit auch Kothentleerung aus der betreffenden Öffnung. Vor 4 Jahren Lues (Schmierkur), vor 6 Wochen Scabies. Seit 2 Jahren Obstipation. Seit 14 Tagen angeblich keine Defäcation mehr. Menses seit 14. Jahre. Regelmässig. Einmal voriges Jahr eine 6monatige Pause.

Befund: Mittelkräftig, mässig genährt. Einige Acnepustelnarben an Thorax und Abdomen. Pulmones o. B. Cor an der Spitze systolisches Geräusch. Urin: Alb. spurenweise vorhanden, zahlreiche Leukocyten, wenige Epithelien, keine Cylinder.

Abdomen: weich, keine Resistenzen, sehr aufgetrieben.

Anus und Rectum: Ausgedehnte perianale Condylome. Analschleimhaut etwas prolabirt. In Höhe von 3 cm ringförmige, für Fingerkuppe durchgängige Stenose. Einzelne Unebenheiten der Schleimhaut. Vor dem Anus eine erbsgrosse Fistel, aus der sich kothiger Eiter entleert. Sondirung ins Rectum gelingt nicht. Eine gleichgrosse Rectumvaginalfistel verbindet suprastenoses Rectum mit hinterem Scheidengewölbe. Abführen und Wismut.

Operation: 19. 7. 01. Aethernarkose von gutem Verlauf.

Linker Scheidendammschnitt bis ins hintere Scheidengewölbe und um den After herum bis zur Steissbeinspitze. Ueberall sehr blutreiches und derbes Gewebe. Eröffnung des Douglas, Abbindungen an den Seiten und an der Rückseite des Darmes. Mühevoll ausgelöst und Hervorziehen des Darmes. Abtragung oben vor einer Klammer. Sphincter erhalten, centrales Stück durchgezogen nach theilweiser Abtragung der Analschleimhaut. Circuläre Einnähung. Anheftung an Sphincter mit Catgutnähten. Scheidennaht nach Excision der Fistel. Damrnaht vordere $\frac{2}{3}$ der Dammwunde. Drain, Jodoformgaze-streifen. Vorn an der Scheidendammgrenze ein kleines Drain in der Naht eingelassen.

Im Verlaufe der Reconvalescenz wurde ein Theil der hinteren Circumferenz des eingenähten Rectums gangränös, in Folge wovon die Analnaht nicht hielt. Die Wunde, in der Mitte das retrahirte Rectum, heilt per secundam. Einmal werden zu reichliche Granulationen mit Paquelin gebrannt. Dann ungestörter Heilverlauf. Resultat: Continenz auch flüssiger Stühle. Keine Fisteln, keine Stenose mehr. Sehr guter Allgemeinbefund. Analöffnung trichterförmig eingezogen.

18. 10. Geheilt entlassen.

Histologisch (Benda): Die Schleimhaut ist an der stricturirten Stelle fast ganz zu Grunde gegangen. Die Reste der Mucosa sind sehr stark kleinzellig infiltrirt. Ausserdem finden sich in der Submucosa zwischen den Bündeln der Muscularis und in der Subserosa zahlreiche Rundzelleninfiltrate, in der Subserosa besonders um die Gefässe. Färbung mit Toluindinblau ergibt

das Vorhandensein einer grossen Anzahl stark gekörnter Plasmazellen. Riesenzellen und Epithelioidzellen wurden nicht gefunden.

Diagnose: *Stricturea recti*, wahrscheinlich *luetica*.

13. Diagnose: *Stricturea recti*.

Therapie: *Exstirpatio recti*.

H. T., Rentiere, 47 Jahre. Rec. No. 890/1903.

Aufgenommen: 11. 7. 03. Geheilt entlassen: 17. 10. 03.

Vorgeschichte: Seit 1899 Neigung zu Obstipation. Beschwerden bei Stuhlentleerung. September 1899 im Urban mit *Proctitis granulosa*. Kein Eingriff. In den letzten Jahren wiederholt Darmblutungen, Stuhlgang stets nur auf Nachhülfe. Starke Zunahme der Beschwerden, wiederholt Erbrechen. Leibschmerzen in den letzten 4 Wochen.

Befund: Mässig genährt. Fast taub, links nach einer Radicaloperation nach *Otitis media*, rechts Mittelohreiterung. Cor, Pulm.: o. B. Rings um Nabel eine Anzahl erbs- bis haselnussgrosser weisslicher, wenig erhabener Flecke.

Abdomen: weich, nicht aufgetrieben, keine Resistenz, keine Darmreliefs.

Rectum: 4 cm über Analöffnung bleistiftdicke *Strictur*. Schleimhaut körnig, wenig secernierend. Darmspülungen, Abführen.

14. 7. Operation: *Combinirte Exstirpatio recti*. Bauchschnitt in Mittellinie bei Beckenhochlagerung. Flexur, die langes Mesenterium hat, stark erweitert und sehr lang ist, wird von ihrem Mesenterium abgebunden, etwa von ihrer Mitte an bis tief in's kleine Becken. Abbindung der Ligg. sacrouterina. Einige Uebernähtungen des freien Mesenterialrandes. Schluss der Bauchwunde nach Einführung einer armirten Tamponzange in's kleine Becken. Steinschnittlage. Seitliche Scheidendammspaltung links bis zur Steissbeinspitze. Eröffnung des Douglas. Abbinden der seitlichen Verbindungen des Rectums. Vorziehen der Flexur. Durchschneiden derselben vor einer Klemme. Auslösen der unteren Rectumpartie aus den festen Beckenverwachsungen. Abtragen dicht über dem Sphincter. Einige Peritonealnähte. Centraler Stumpf durch Sphincter durchgezogen, aussen circulär angenäht. Naht der Scheidendammwunde bis an das hintere Drittel und eine kleine Drainöffnung vorne. Hinten Drain und Tampon. Lösung der Klemme vom Colon ganz zum Schluss. Es läuft ziemlich viel Koth ab. Darmrohr.

Entfernter Darm 9 cm lang. Enge narbige *Strictur*. Geschwüre mit unebenem Grunde, zerrissenen Rändern.

Keine Ischurie. Anfangs reichliche Secretion. Darm wird an einer Stelle dicht über dem After seitlich nekrotisch. Entleerung von Koth aus der Scheidendammwunde. Darm im After gut angeheilt. Laparotomie wurde geheilt per primam.

Befund: 20. 8. Scheidendammwunde fast geschlossen, entleert nur noch geringe Mengen Koth. Communication zwischen Rectum und Scheidendammwunde für Fingerkuppe kaum durchgängig.

Die Wunde am Damme schliesst sich allmählich. In dem *Vestibul. vaginae*

bleibt eine Fistula stercoralis bestehen, die am 4.9. operativ geschlossen wird. (Anfrischung, Darznaht, Scheidennaht). Danach Stuhl nur durch After.

17. 10. Entlassung ohne Strictur mit voller Continenz.

Am 2. 5. 04 erscheint Pat. wieder mit Stenosenbeschwerden. Nach dreitägiger Bougiebehandlung verschwinden diese völlig. Sie waren verursacht durch Narbencontraction in der Gegend der früheren Scheidenmastdarmfistel.

1906. In anderem Krankenhaus Colostomia sigmoidea. Kurz hiernach Vorstellung im Krankenhaus am Urban: Schleimhaut glatt, keine Stenose, volle Continenz für eingespritztes Wasser, also völlig gesunder Mastdarm.

Histologisch (Benda): Stark kleinzellig infiltrirte Schleimhautreste, im Uebrigen Granulationsgewebe, keine atypischen Epithelwucherungen.

Diagnose: Narbige Strictur, vermuthlich nach geschwürigen Processen.

14. Diagnose: Proktitis ulcerosa (luetica?). Stricturea recti. Therapie: Exstirpation recti.

R. St., Dienstmagd, 39 Jahre. Rec. No. 281/04.

Aufgenommen: 4. 5. 1904. Geheilt entlassen: 28. 8. 04.

Vorgeschichte: 1 Partus vor 15 Jahren. Kind jung gestorben. Kein Abortus. Sonst stets gesund. Ausser: Vor 10 Jahren Schmiercur wegen Lues. Seit 5 Jahren Beschwerden beim Stuhlgang, Schmerzen und Ausfluss aus dem Mastdarm. Vor 2 Jahren 7 Wochen im Krankenhaus Moabit mit Argentumpinselungen und Bougiren behandelt. Seit 3 Tagen auch auf Medicamente kein Stuhlgang mehr.

Befund: Mittelgross, kräftig, muskulös, mittleres Fettpolster. Keine Exantheme oder Oedeme. Inguinaldrüsen beiderseits mässig geschwollen. Cor, Pulmones o. B. Zunge leicht belegt. Abdomen weich. Stercoraltumoren in der Gegend der Flexur.

Per rectum: 5 cm oberhalb After Strictur, bleistift dickes Lumen. Strictur indessen leicht dehnbar, lässt nach einigem Bemühen kleinfingerdickes Mastdarmrohr hindurch.

Per vaginam: Stricturstelle des Rectums als kurzer Tumor fühlbar. Im hinteren Scheidengewölbe oberes Ende des Tumors.

13. 5. 04. Operation: Linksseitiger Scheidendammschnitt um den After herum bis zur Steissbeinspitze. Blutstillung. Eröffnung des Douglas. Auslösen des Rectums links, dann hinten rechts und vorne unter Abbindung der Gefässstränge. Herausziehen. Weiterfreimachen nach oben. Schluss des Peritonealschlitzes. Durchtrennung des Darmes zwischen Collinzangen. Exstirpation des indurirten Rectaltheiles von oben nach unten bis zur Analhaut. Durchziehen des Stumpfes durch den After. Einnähen an äusserer Haut und am Sphincter. Umstechungen im Darmmesenterium. Naht der Scheide und des Damms bis auf die hintere Hälfte des Dammschnittes. Drain, Jodoformtampons.

14. 5. Ichurie bis 17. 5.

26. 5. Scheidendamnaht hat nicht gehalten, unteres Ende des eingenähten Darmes nekrotisch geworden. Fäces treten durch Scheidendammwundspalt aus. Dauerbäder.

20. 6. Scheidendammwunde sehr viel kleiner geworden. Bei hartem Stuhl Continenz. Bei weichem Fäces durch Anus und Scheidendamm-Mastdarmfistel.

10. 8. Scheidendammwunde fast verheilt. Völlige Continentia alvi. Rectalschleimhaut glatt, keine Stenose mehr. Keine Ulcerationen.

23. 8. Geheilt entlassen.

Mikroskopisch (Ruge): Schleimhaut auf viele Strecken hin ausgiebig zerstört, durch Narbenzüge und durch tiefgehende Ulcerationen ersetzt. An den noch vorhandenen Schleimhautresten an mehreren Stellen zwischen im Uebrigen nur wenig entzündlich veränderten Schleimdrüsen knotige Infiltrationen bis zur Grösse kleiner Erbsen. Diese bestehen im Wesentlichen aus Lymphocyten und Mastzellen, doch finden sich auch eine grosse Anzahl epithelioider Elemente und obliterirter Gefässe darin. Die Gefässe der Submucosa theilweise auch der Muscularis zeigen durchweg starke adventitielle und peria adventitielle Durchtränkung mit lymphoiden und Plasmazellen. Die Wanddicke stark vermehrt, wobei die Intima sich meistentheils am stärksten verdickt zeigt, bis zu völliger Unterdrückung des Lumens. Die Wucherung der Intima ist an vielen Stellen nicht im ganzen Querschnitt gleichmässig, sondern häufig nur von einer Stelle ausgehend, so dass es im Querschnitt oft so aussieht, als rage ein Polyp der Intima in das Lumen hinein.

Diagnose: Lues sehr wahrscheinlich.

15. Diagnose: Proktitis ulcerosa.

Therapie: Extirpatio recti.

Frau M., 28 Jahre. Rec. No. 629/04.

Aufgenommen: 15. 6. 04. Geheilt entlassen: 13. 9. 04.

Vorgeschichte: Seit 6 Jahren Beschwerden bei der Defaecation. Stuhlgang verhalten, erfolgt nur auf Nachhilfe. Häufig Blut und Eiterabgang aus dem After. Zunahme der Beschwerden in den letzten Monaten, zeitweise mit Incontinentia alvi, mit Leibschmerzen. Hereditär nichts Belastendes. Infectio negirt. Seit einem Jahre in steriler Ehe. Kein Abort.

Befund: Gracile Frau. Anämie. Kein Exanthem. Kein Fieber. Keine Hernien. Cor, Pulmones o. B. Abdomen weich, nicht aufgetrieben, keine Darmreliefs, kein Tumor, keine fühlbaren Scybala.

Rectum: 4 cm oberhalb der Analöffnung eine schmerzhaft, für Fingerkuppe und dünnes Darmrohr nicht durchgängige Stricture.

Aus der Vagina etwas Fluor. Im hinteren Scheidengewölbe fühlt man oberhalb der Stricture die Rectumwand walzenförmig hart. Uterus klein, gut beweglich. Auf Ricinus dünner Stuhl. Darmspülung mittels eines in Nakrose durch die Stricture geführten Drains.

Operation: 22. 6. Lagerung in Steiss-Rückenlage mit stark erhöhtem Becken. Jodoformgazestreifen in den Anus. Vernähung des Anus. Linksseitiger Scheidendammschnitt. Blutung erfordert zahlreiche Ligaturen. Vorne feste Verwachsung des Darms mit der Scheide. Douglas sehr verwachsen, wird eröffnet. Stumpfe Ablösung des Rectums vom Steissbein. Straffe Fixation des perirectalen Gewebes am Kreuzbein wird scharf getrennt.

Mühevoll Auslösen des Rectums bis zur Flexura sigmoidea. Peritonealschlitz durch Nähte verkleinert, Rest derselben mit Jodoformgaze tamponiert. Durchtrennung des Darmes oben im Gesunden zwischen zwei Ligaturen. Dicht oberhalb des Anus Darmklemme angelegt. Darüber mit Erhaltung des Sphincters Abtrennung des Rectums. Durchziehen des centralen Darmendes durch den Sphincter. Dasselbst festgesäumt. Einige Muskelnähte in den Beckenboden. Naht der Scheide und der vorderen $\frac{2}{3}$ des Dammschnittes, Damмнаht mit Catgut, Scheidennaht mit Zwirn. Hinterer Teil der Wunde ausgestopft mit Beuteltampon und Jodoformgazestreifen. Drains. Rohr in den Darm.

Präparat: 19 cm langes Darmstück, fühlbarer Tumor 9 cm lang. Ueber ihm 8 cm gesunden Darmes. Darmwand an der Tumorstelle bis 2 cm dick, sehr hart. Mucosa ulcerirt. Muscularis sehr hypertrophisch.

21. 6. Erste spontäne Urinentleerung. Stuhlgang per anum.

29. 7. Eine heftige Cystitis, die nach der Operation einsetzte, geheilt.

13. 10. Entlassung. Wunde fast verheilt. Noch schmaler Granulationsstreifen vor und neben dem Anus. Continentia alvi nicht vollkommen. Sphincterreflex functionirt anscheinend nicht vollkommen. Sphincter sehr dehnungsfähig, straff contrahirbar.

Histologische Untersuchung (Ruge): Schleimhaut von Epithel entblösst. Oberfläche besteht aus Granulationsgewebe. Submuosa und perirectales Gewebe, sowie Musculatur durchsetzt von herdweise gelagerten Rundzelleninfiltraten und faserigem entzündlich gewucherten Bindegewebe. Keine specifischen Veränderungen an den Blutgefäßen.

Diagnose: Ulceröse Proctitis und Periproctitis.

16. Diagnose: Proctitis ulcerosa, Stricturea urethrae.

Therapie: Extirpatio recti.

R. L., Schneiderin, 29 Jahre. Rec. No. 3217/03.

Aufgenommen: 21. 3. 04. Geheilt entlassen: 10. 8. 04.

Vorgeschichte: Partus vor 5 Jahren (Dammriss bei Forceps). Danach sofort Stuhlbeschwerden: Obstipation, schmerzhaftes Defaecationen, blutige, z. Th. eitrige Stühle. Kothballen auffallend klein. Seit einem Jahre passiren nur noch dünne Faecalien. Seit einigen Tagen Stuhlverhaltung. Infectio luetica vor 3 Jahren (Schmierkur, Halsdrüsenoperation). Vor $1\frac{1}{2}$ Jahren Recidiv (Schmierkur). Laryngitis.

Befund: Kräftiger Knochenbau, mässige Musculatur, reichliches Fettpolster. Keine Exantheme oder Oedeme. Cervical-Inguinaldrüsen beiderseits geschwollen. Schleimhäute blass. Cor: o. B. Puls an Radialis sehr schwach, kaum fühlbar, an Tibial. postica normale Höhe. Lungen: o. B. Leib weich, keine Resistenzen, etwas vorgewölbt.

Rectum: 6 cm über Anus Stricture, Lumen bleistift dick. Schleimhaut bis an Stricture glatt.

Per vaginam: Stricturestelle als Tumor zu fühlen. Oberes Ende im hinteren Scheidengewölbe abtastbar.

Auf Eingüsse mehrere flüssige Stühle. Patientin bekommt eine Angina die bis 12. 4. anhält.

Operation: 16. 4. Linker Scheidendammschnitt bis Steinbeinspitze. Eröffnung des Douglas. Freimachen der Vorderseite des Darmes, dann links, hinten und rechts, bis die Flexur weit herunterkommt. Verkleinerung des Peritonealschlitzes. Durchtrennung der Flexur vor einer Klemme. Auslösen des distalen Stückes. Durchziehen des Flexurstumpfes durch Anus. Circuläre Analnaht. Scheidennaht mit Catgut. Damмнаht bis auf hinteres Drittel. Hier Drains und Tampons. Rohr in den Darm.

Entferntes Darmstück 7 cm lang. Oberhalb der Stricture einige Centimeter glatter Schleimhaut.

Vorübergehende Ischurie. Heilung ohne Zwischenfall. Darmanalnaht hält. Vom 25. 4. an gute Stuhlfunction. Volle Continentia alvi. Dammwunde heilt sehr langsam. Analschleimhaut prolabirt ein wenig, wird am 9. 7. mit Thermocauter abgetragen.

10. 8. Entlassung mit voller Continenz, keine Stenose.

Histologisch (Benda): Die Oberfläche zeigt ausgedehnte Substanzverluste des Epithels und der gesammten Mucosa, nur an kleinen Stellen befindet sich Pflasterepithel, welches kurze und spärliche atypische Einwucherungen erkennen lässt. Die gesamte Darmwand unter den Ulcerationen ist von kleinzelligen Herden durchsetzt, die hauptsächlich aus Plasmazellen bestehen, stellenweise Riesenzellen enthalten, keine epithelialen Wucherungen.

Diagnose: Granulationsgeschwulst des Mastdarms.

17. Diagnose: Proktitis ulcerosa.

Therapie: Exstirpatio recti.

A. D., Hausmädchen, 36 Jahre. Rec. No. 637/04.

Aufgenommen: 16. 6. 04. Geheilt entlassen: 9. 11. 04.

Vorgeschichte: Früher nicht wesentlich krank. Menses seit dem 18. Jahre, alle 3 Wochen, in letzter Zeit nur 1 Tag dauernd, dabei Verlust von blutigem Schleim. Vor 5 Jahren Partus, Zwillinge, eines lebt. Seit 6 Monaten Drängen nach unten, eitrige Abgänge aus dem Darm. Seit ebensolange Magenbeschwerden, Appetitlosigkeit, Stuhlverhaltung. Vom Arzt Abführmittel, Ring für Gebärmutter.

Befund: Gut entwickeltes Mädchen von gutem Allgemeinzustand. Cor, Pulmones, Abdomen, Puls, Temperatur o. B.

Gynäkologisch: Mässiger Fluor. Uterus anteflectirt, Adnexe frei. Nach hinten fühlt man die Pars pelvina recti verdickt und schmerzhaft.

Rectum: Kleine peri-anale Varicenknötchen. In der Rima ani kleine Fistel, die Eiter secernirt. Nach hinten vom Anus ist Haut wie narbig, trichterförmig eingezogen, jedoch keine Fistel. Rectalschleimhaut oberhalb des Rectum perineale nach vorne mit massenhaften kleinen Knötchen besetzt. An der Hinterwand grösserer Schleimhautdefect. Ueber dieser im Ganzen verengten, nur für 1 Finger passirbaren Stelle Eiterretention, Schleimhaut normal. Pathologischer Befund reicht bis etwa fingerlang über After, die untersten 3 cm des Rectum sind frei. Schleimhaut blutet leicht, da zwischen den Knötchen überall Ulcerationen. Die Knötchen sind rectoskopisch Reste von normaler Schleimhaut.

Vorbereitung mit Argentumspülungen, Spülungen mit Wismuth-Aufschwemmungen. Bismuthum subnitricum in grösseren Dosen per os.

5. 7. Rectumschleimhaut weich. Oberhalb des Rectum perineale noch kleine Knötchen auf Schleimhaut. Rectum für 1 Finger durchgängig. Kreosot per os. Wismuthspülungen.

5. 8. Operation: Steisslage mit erhöhtem Becken. Scheidendammschnitt links vom After bis zur hinteren Raphe. Eröffnung des Douglas. Freilegung des Rectums vorne, links, hinten und rechts. Das Gewebe um das Rectum ist ausserordentlich derb und fest. Viele Ligaturen. Allmähliches Freimachen des Darmes nach oben hin bis zur Flexura sigmoidea. Umstechung der Haemorrhoidales antt. Darauf Darm genügend beweglich. Verkleinerung der Peritonealöffnung. Durchtrennung des Darmes zwischen Klammern. Abtrennung des Darmes oberhalb des Afters. Durchziehen des centralen Endes durch After. Fixation mit einigen Nähten an der Haut des Afters. Levator und Sphincter an etwas an Darm fixirt. Naht der Scheidenwunde und der vorderen $\frac{2}{3}$ des pararectalen Schnittes. Jodoformgazestreifen und Drain. Darmrohr in Jodoformgaze. — Entferntes Stück des Rectums 18cm lang.

11. 8. Drains entfernt.

16. 8. Reichlicher Stuhl nach Ricinus.

21. 8. Continenz vorhanden. Wunde beginnt zu granuliren. Uterus jetzt retroflectirt. E vagina starker Fluor. Lysolspülungen, Argentum-Ausreibungen der Scheide.

2. 11. Wunde fast geschlossen. Geringer Schleimhautprolaps an der Vorderseite des Afters.

Paraffinjectionen an der vorderen und rechten Seite der Analöffnung. Prolaps verschwunden.

9. 11. Pat. mit völlig verheilten Wunde, guter Continenz entlassen.

7. 4. 05. Vorstellung: Sehr gutes Allgemeinbefinden. Pat. dick und wohlgenährt. Völlige Continenz. Sphincter gut contrahirt. Schleimhaut des Rectums, soweit erreichbar, normal. Stuhlgang jeden 2. Tag. Keine Stenosenbeschwerden mehr.

Histologisch: (Ruge.) Schleimhaut auf weite Strecken durch fibröse Massen ersetzt, an anderen Stellen noch leidlich erhalten, sehr stark leukocytär und lymphocytär durchtränkt. Muscularis überall stark verdickt, von Infiltrationsherden durchsetzt. Die Infiltrationsherde liegen im Wesentlichen perivascular, um Venen und Arterien herum. Sämmtliche Gefässcheiden sind mantelförmig mit Entzündungsproducten gefüllt. Diese Herde bestehen zumeist aus Lymphocyten, wenigen grösseren Plasmazellen und einem feinfaserigen, bindegewebigen Gerüst. Gruppenweise vertheilte, wie obliterirte Gefässquerschnitte aussehende Häufchen von Epithelioidzellen sind unregelmässig in die Infiltrationsherdchen eingesprengt. Keine Tuberkel, keine Tuberkelbacillen. Die Gefässe des periproctalen Gewebes sind im Wesentlichen gesund, nur an den kleineren Venen sieht man Wucherungen der Intima bis zu engen Stenosen. Die Arterien zeigen zumeist, abgesehen von geringen Verdickungen der Intima, normalen Bau. Diagnose: Verdacht auf Lues.

18. Diagnose: Stricturea recti.

Therapie: Exstirpatio recti.

Frau M. H., 46 Jahre. Rec. No. 717/05.

Aufgenommen: 21. 6. 05. Geheilt entlassen: 14. 10. 05.

Vorgeschichte: Kein Partus, kein Abortus. Vor 8 Jahren auswärtig laparotomirt, Uterus wegen eines Tumors entfernt. Danach Wohlbefinden, Menopause.

Seit mehreren Monaten hat sich allmählich eine Verengung mit Fisteln am Anus gebildet. Der Stuhlgang muss alle 2 Tage künstlich durch Abführmittel erzeugt werden. Die Fisteln eitern in der letzten Zeit stärker. Stuhlgang sehr schmerzhaft.

Befund: Unteretzte Frau von mittlerem Ernährungszustand. Kein Fieber. Zunge feucht. Leib weich, nirgends Druckempfindlichkeit, Leber nicht vergrößert. Cor, Pulmones o. B. In der hinteren Scheidenwand dicht hinter dem Introitus harte Resistenz, die mit dem Rectum fest verwachsen ist.

Rectum: Rechts vorn und links hinten vom Anus je ein breit aufsitzendes Condylom. Auf dem ersteren zwei kleine Oeffnungen, aus denen sich eitrige Flüssigkeit entleert. 2 cm oberhalb der Analöffnung eine ringförmige Verengung von harter Consistenz, die für einen Finger nicht durchgängig ist und ziemlich weit hinauf reicht, wenig beweglich als Ganzes.

Operation: 29. 6. Exstirpatio recti. Cauterisation der Fisteln. Linksseitiger Scheidendammschnitt bis zum Steissbein. Lebhaftes Blutung. Ablösung des Rectums an der linken Seite, vorn und hinten. Umgehung des Darmes, der, besonders rechts, sehr fest sitzt. Durchtrennung dicht über dem Sphincter. Centrales Lumen über CHJ₃-Gaze vernäht. Auslösung unter Anziehen des centralen Endes Schritt vor Schritt. Abtasten des in Folge der früheren Operation verödeten Douglas. Eröffnen des Peritoneums, Abtrennung des Darmes im Gesunden. Darznaht mit Catgut. Spülungen mit heissem Wasser. Naht der Scheide und des Darmes, sowie des vorderen Drittels des paraanalen Schnittes. Rest der Wunde mit Isoformgaze und Drain versehen.

Präparat: Das entfernte Rectumstück: 12 cm lang. Wand sehr stark verdickt bis zu 2 cm.

20 7. Wunde granulirt gut. Ein Theil der Scheidennaht und die Darznaht hat nicht gehalten.

27. 7. Secundärnaht. Darmrohr durch Sphincter in den Darmstumpf. Tiefgreifende Naht der granulirenden Wunde, die aber die Persistenz einer vaginorectalen Fistel nicht verhindert. Diese wird durch Aetzen verkleinert, durch dauerndes Einführen eines Darmrohres von Koth frei gehalten. Bei der Entlassung ist sie nur noch bleistift dick und entleert nur noch hier und da flüssigen Koth. Bougie 18 geht leicht in den After. Continenz.

Vorstellung: 20. 10. 06. Allgemeinbefinden ausgezeichnet. Keine Stricture mehr. Keine Ulcerationen. Die Scheidenfistel hat sich vollkommen geschlossen.

Histologisch (Benda): Vollständige Zerstörung der Schleimhaut. Die Oberflächen sind mit hämorrhagischem Granulationsgewebe besetzt, die

Musculatur und das durch Bindegewebsneubildung verdickte periproctale Zellgewebe enthalten Rundzellenfiltrate, an denen keine besonderen Merkmale (Riesenzellen, epithelioiden Zellen) erkennbar sind. An den Grenzen gegen die normale Schleimhaut zeigen die Ulcerationen eine breite, vorwiegend mononucleäre Infiltrationszone, an der Oberseite polynucleäre Infiltrate mit Fibrineinlagerungen. Gefässfärbung ergibt Obliteration von Venen unter den ulcerirten Stellen. Grosser Reichthum an Mastzellen. Auf der Schleimhaut zahlreiche intracelluläre Diplokokken.

Diagnose: Lues? Gonorrhoe?

19. Diagnose: Proktitis ulcerosa. Strictura recti.

Therapie: Exstirpatio recti nach vorausgeschickter Colostomie.

Frau A. B., 32 Jahre. Rec. No. 1398/1906.

Aufgenommen: 20. 8. 06. Geheilt entlassen: 27. 10. 06.

Vorgeschichte: Zwei normale Partus, keine Aborte. Mann gesund. Lues geleugnet. Vor 4 Jahren zum ersten Male Stuhlbeschwerden. Schmerzen bei der Defäcation, Eiter und Blut im Stuhl, Obstipation, Tenesmen. Auf Abführmittel öfters anhaltende Durchfälle. Keine Tuberculose in der Familie. 1902 in der Charité in dem Mastdarm operirt (?). Danach Besserung der Symptome. Voriges Jahr wieder dasselbe Krankheitsbild wie früher. Interne Behandlung mit gutem subjectiven Erfolg. Jetzt seit 8 Wochen Verschlimmerung wie niemals vorher.

Befund: Sehr elende Frau, schlecht ernährt, blass, mit schlechtem Puls. Lungen und Herz in Ordnung. Abdomen weich, in den abhängigen Theilen etwas schmerzhaft. Gynäkologisch nichts Besonderes.

Rectum: 3 cm oberhalb des Afters fast völlige Stricture des Mastdarmes, ein dünner Katheter passirt. Unter der Stricture ist die Schleimhaut geröthet und mit kleinen, flachen Ulcerationen bedeckt. In Narkose digitale Erweiterung der Stricture, die nicht starr, sondern mehr membranös ist, bis zur Einführung eines mittleren Darmrohres.

Entleerung des Darmes mittels Ausspülungen und durch Ricinus.

27. 8. Colostomie: Einnähen eines dicken Drainrohres in eine vorgezogene Schlinge der Flexur. Dann während 3 Wochen Hebung des Allgemeinzustandes durch reichliche Ernährung. Wismutspülungen des Rectums und durch die Colonfistel.

17. 9. In gut erholtem Allgemeinzustand Exstirpatio recti. Scheiden-dammschnitt. Die Auslösung des Rectums ist durch mannigfache, gefässreiche periproctitische fibröse Stränge sehr erschwert, der Blutverlust sehr gross, Kochsalzlösung subcutan, Kampher und Coffein während der Operation. — Schliesslich gelingt es, die Flexur in ausreichendem Maasse herunterzuholen. Dabei reisst die Mastdarmwand zweimal ein, wird sofort wieder vernäht. Resection eines etwa 12 cm langen Stückes des Rectums. Durchziehen der Flexur durch den After nach Excision der Schleimhaut desselben. Aussen Umsäumung der Schleimhaut. Operationswunde wurde vorn vom After geschlossen, nach hinten zu ganz offen gelassen und mit Jodoformgaze gefüllt.

Patientin wird in sehr schlechtem Allgemeinzustand vom Tische gebracht, erholt sich jedoch unter reichlichen Kochsalzinfusionen bis zum nächsten Tage sehr gut.

7 Tage Verstopfung mit Opium. Dann Ricinus. Die Kotheentleerungen finden durch den neuen After und die Colostomiewunde zu gleichen Theilen statt. Die Colostomie wird langsam zum Verschluss gebracht. Die Wunde am After beginnt nach 8 Tagen gut zu granuliren und schliesst sich im Laufe von 4 Wochen fast völlig.

27. 10. Entlassung mit voller Continenz, weicher normaler Rectalschleimhaut und gutem Allgemeinbefinden. 25. 6. 07 Rectum gesund. Allgemeinbefinden vorzüglich.

Histologisch (Benda, Ruge): Die Mucosa und Submucosa zeigt im Schnitt eine starke Hyperämie und lymphocytäre Infiltration, welche sich bis in die Muscularis hinein erstreckt. Die Gefässe durchweg im Sinne einer Endarteriitis, Endophlebitis obliterans sowie einer lymphocytären Mesophlebitis verändert. Reichliche Plasmazellen. Keine Tuberkelbacillen, keine Spirochäten (Levaditi).

Diagnose: Starker Verdacht auf Lues.

Literatur.

1. Aderholdt, Beiträge zur Kenntniss der Rectumsyphilis. Diss. Berlin 1896.
2. Ashton, Die Krankheiten, Verletzungen und Missbildungen des Rectums und Anus. Aus dem Englischen von C. Uterhart.
3. Bacon, Medical and surgical Reporter 1896. No. 10. Nach Centralblatt für Chirurgie. 1896. No. 25.
4. Berndt, Ueber 18 Fälle von gonorrhöischer Rectalstrictur und ihre Behandlung. Diss. Breslau 1898.
5. Bier, Hyperämie als Heilmittel. 3. Auflage. F. C. W. Vogel.
6. Blaschko, Ueber die Häufigkeit des Trippers in Deutschland. Münch. med. Wochenschr. 1907. No. 5. S. 216.
7. Boas, Diagnostik und Therapie der Darmkrankheiten. Leipzig 1901.
8. Bokai, Die Krankheiten des Mastdarms und Afters. Gerhardt's Handbuch der Kinderkrankheiten.
9. Bouilly, Rétrécissement congenital du rectum. Gaz. méd. de Paris. 1832.
10. Budai, Ueber einen ungewöhnlichen Fall von Syphilis. Virch. Archiv. Bd. 141. S. 514 ff.
11. Englisch, Der Mastdarm und seine Krankheiten. Eulenburg's Realencyclopädie. 1881.
12. Esmarch, Chirurgische Krankheiten des Mastdarms. Deutsche Chirurgie. Lieferung 48. Cap. VI. S. 68 ff.
13. Fränkel, Ueber stricturirende Mastdarmgeschwüre. Münch. med. Wochenschrift. 1895. No. 24.
14. Graser, Behandlung der Krankheiten des Mastdarms. Pentzoldt u. Stintzing's Handbuch der speciellen Therapie innerer Krankheiten.

15. Hahn, Deutsche Gesellschaft für Chirurgie. Verhandlungen 1883.
16. Hahn, Deutsche med. Wochenschr. 1892. S. 70.
17. Hartmann u. Toupet, Nature des rétrécissements dits syphilitiques du rectum. Semaine médic. 1895. No. 16.
18. Huber, Arch. f. Dermatologie. Bd. 40.
19. Knecht, Verhandlungen der freien Vereinigung der Chirurgen Berlins. 8. 1. 1894.
20. Körte, Verhandlungen der freien Vereinigung der Chirurgen Berlins. 1894. Bd. I. S. 30.
21. Körte, Die chirurgischen Erkrankungen des Mastdarmes. Die Deutsche Klinik etc. 1903.
22. Kümmell, Ueber hochgelegene Mastdarmstricturen. Volkmann'sche Sammlung klinischer Vorträge. Chirurgie 88.
23. Lange, Ueber die hohe Mastdarmresection und -Amputation, insbesondere bei specifischen Ulcerationen und ihren Folgezuständen, nebst Bemerkungen über plastische Afterbildung. Festschrift z. 70. Geburtstag Fr. v. Esmarch's. Lipsius u. Tischner. 1893.
24. Lieblein, Zur retrograden Bougierung der entzündlichen Mastdarmverengungen. Beiträge zur klin. Chirurgie. Bd. XXXI. Heft 3. S. 622 ff.
25. Nickel, Ueber die sogenannten syphilitischen Mastdarmgeschwüre. Virch. Arch. 127. 1892.
26. Nordmann, Ueberklysmatische Läsionen des Mastdarmes. Diss. Basel 1887.
27. Nothnagel, Die Erkrankungen des Darmes und Peritoneums. Handbuch der speciellen Pathologie und Therapie innerer Krankheiten. 1906.
28. Poelchen, Ueber die Aetiologie der stricturirenden Mastdarmgeschwüre. Virch. Arch. Bd. 127. Heft 2. S. 189 ff.
29. Quénu und Hartmann, Chirurgie du rectum. Paris 1895. P. Steinheil. VIII. S. 452 ff.
30. Reber, Ueber eine bisher nicht beschriebene Form von Rectalstricturen und eine neue Behandlung derselben. Beiträge z. klin. Chirurgie 1901. Bd. 31. S. 172 ff.
31. Rieder, Zur Pathologie und Therapie der Mastdarmstricturen. Arch. f. klin. Chir. Bd. 55.
32. Rose, Verhandlungen der freien Vereinigung der Chirurgen Berlins. 12. 3. 1894.
33. Rotter, Verletzungen und Erkrankungen des Mastdarms und des Afters. Handbuch der practischen Chirurgie. Bd. III. S. 580 ff.
34. Schede, Die operative Behandlung der Strictura recti. Archiv f. klinische Chirurgie. 1895. Bd. L. S. 839 ff.
35. Schloffer, Zur operativen Ausschaltung entzündlicher Mastdarmstricturen. Beiträge zur klin. Chir. Bd. 31. 1901. S. 643 ff.
36. Sohuchard, Ein Beitrag zur Kenntniss der syphilitischen Mastdarmgeschwüre. Virch. Arch. Bd. 154. S. 46.
37. Schuh, Verengerung des Rectums durch Narbengewebe. Oesterreich. Zeitschrift f. pract. Heilkunde. 1856.

- 458 Dr. E. Ruge, Zur Pathologie und Therapie der Proktitis purulenta etc.
38. Schulz, Die Pathogenese und die Behandlung der stricturirenden Mast-
darmverschwärungen. Diss. Leipzig 1893.
 39. Sokoloff, Eine neue Modification der operativen Behandlung syphilitischer
Mastdarmstricturen. Centralbl. f. Chir. Bd. XXV. S. 24.
 40. Sonnenburg, Beitrag zur operativen Behandlung hochsitzender Mastdarm-
stricturen. Arch. f. klin. Chirurgie. Bd. 55.
 41. Sonnendalb, Zur Untersuchung und Behandlung des erkrankten Mast-
darms. Deutsche med. Wochenschrift 1904. No. 15.
 42. Stewart, Medical and surgical Reporter 1896. No. 10. Centralblatt für
Chirurgie. 1897. No. 3.
 43. Shey, Ueber Stricturen des Mastdarms. Diss. Berlin 1897.
 44. Wallis, Ano-rectal ulceration. The Practitioner 1905. Referirt im Central-
blatt für Chirurgie. 1905. No. 45.
 45. Wegner, Aetiologie und Therapie der Rectalstricturen. Archiv f. klin.
Chirurgie. Bd. 66. S. 1063.
 46. Wolff, Zur Behandlung der stricturirenden Mastdarmverschwörung. Dtsch.
med. Wochenschrift. 1900. No. 6 u. 7.
-

XIX.

(Aus der Königl. chirurgischen Universitätsklinik zu Königsberg i. Pr.)

Die ideale Operation des arteriellen und des arteriell-venösen Aneurysma.¹⁾

Von

Erich Lexer in Königsberg i. Pr.

Die grossen Fortschritte, welche die letzten Jahrzehnte der Chirurgie der Gefässe gebracht haben, sind naturgemäss auch bei der Operation von Aneurysmen verwerthet worden, aber bedeutend spärlicher, als man es nach den ausgezeichneten experimentellen Erfolgen erwarten sollte.

Die vollständige Exstirpation operabler Aneurysmen mit Unterbindung der Gefässe oberhalb und unterhalb des Sackes ist lange Zeit, besonders seit ihrer Empfehlung durch v. Bramann²⁾ und Delbet³⁾, als Idealverfahren angesehen und erstrebt worden. Die herrschende Meinung spiegelt sich in den Worten Franz König's⁴⁾: Heute gilt wohl der Satz unbestritten, und durch günstige Casuistik zahlreicher Fälle erwiesen, dass die Exstirpation des Sackes mit Unterbindung sämtlicher zuführenden Gefässe das ideale und, gut ausgeführt, auch das ungefährlichste Verfahren ist.

¹⁾ Abgekürzt vorgetragen am 1. Sitzungstage des XXXVI. Congresses der Deutschen Gesellschaft für Chirurgie, 3. April 1907.

²⁾ v. Bramann, Das arteriell-venöse Aneurysma. Arch. f. klin. Chir. Bd. XXXIII. 1886.

³⁾ Pierre Delbet, Du traitement des aneurysmes. Revue de chir. 1888 et 1889 et Congrès de chir. de 1895. — Maladies chirurgicales des artères. Traité de chir. le Dentu et Delbet. 1897.

⁴⁾ König, Chirurgie des Gefässsystemes. — Chirurgie des practischen Arztes. Stuttgart 1907.

Aber die Störungen, welche die Circulation dadurch erleidet, können schwere sein. Am häufigsten folgen sie der Unterbindung der Carotis communis. Aber auch an den Gliedern können sie sich unter ungünstigen Verhältnissen für den Collateralkreislauf bis zur Nekrose steigern, ein Ereigniss, dessen Vorkommen Delbet nach Incision oder Exstirpation des Sackes mit doppelter, bzw. (beim arterio-venösen A.) vierfacher Unterbindung auf 5,66 : 100 berechnet hat. Alles, was die Ausbildung der Collateralen stört, begünstigt nach der Unterbindung der Hauptarterie und besonders nach gleichzeitiger Ligatur der Arterie und der Vene eines Gliedes den Eintritt des Brandes. Ausgedehnte blutige Infiltrate, schwielige Indurationen des Gewebes, grosse auf die Umgebung drückende Aneurysmen und erhebliche Erkrankungen des Gefässsystems sind in dieser Beziehung am meisten zu fürchten, sieht man von der postoperativen Phlegmone ab, die in früheren Zeiten viele Opfer forderte. Zur Verringerung der Circulationsstörungen wird bekanntlich das Verfahren der Digitalcompression der Operation vorausgeschickt, um den Collateralkreislauf schon vor der Unterbindung der Hauptgefässe zur Entwicklung zu bringen. Aber mit voller Sicherheit lassen sich trotzdem die Folgen der Unterbindung, wenn Hindernisse für die Collateralen vorhanden sind, niemals voraussehen und beherrschen.

Deshalb muss heute von der idealen Operation eines zugänglichen Aneurysma verlangt werden, dass man nach gelungener, vollkommener oder unvollkommener Exstirpation des Sackes an Stelle der Gefässunterbindung, wenn irgend möglich, versucht, den Kreislauf in normalen Bahnen zu erhalten, beim arteriellen Aneurysma in der Arterie, beim arteriell-venösen in der Arterie und in der Vene, zum mindesten aber in einem der beiden Gefässe.

Diese Forderung ist nichts weiter als die praktische Verwerthung der experimentellen Erfahrungen auf dem Gebiete der Gefässnaht. Vor Allem wird sie wohl von denen anerkannt, welche bisher in vereinzelt Fällen danach gehandelt haben: Zoege von Manteuffel, Murphy, Körte, Garrè. Auch König sagt: „Die Fortschritte der Neuzeit, die Erfahrungen über Gefässnaht legen nahe, dass wir unter Umständen, zumal wenn wir unter Blutleere operiren können und ganz besonders, wenn es sich nur

um einen Varix aneurysmaticus handelt, den Versuch machen, ob wir nicht die Gefässnarbe blosslegen, die Gefässe trennen und jedes für sich vernähen können. Unter Umständen würde es von grossem Vortheil sein, wenigstens die Vene auf diese Weise zu erhalten.“ Dass ferner auch v. Bergmann¹⁾ dieser Gedanke nahe lag, geht aus seiner eigenen Kritik eines seiner Fälle von arteriell-venösem Aneurysma hervor. Er hielt den seitlichen Verschluss der Arteria poplitea bei dem vorgefundenen engen Canal zwischen Arterie und Vene für richtiger als die ausgeführte doppelte Unterbindung.

Es ginge natürlich zu weit, für jedes operable Aneurysma die ideale Operation in unserem Sinne zu verlangen. Aber da, wo sich der Verschluss der Gefässwunden leicht durchführen lässt, und da, wo die Unterbindung entweder schon an sich wie bei der Carotis communis oder durch Behinderung der Collateralen an den Gliedern bedenklich erscheint, ist meines Erachtens der Versuch, die Circulation auf normalem Wege zu erhalten, nicht nur gerechtfertigt, sondern geboten.

Zu diesem Zwecke stehen uns nach den Ergebnissen der Thierversuche drei Verfahren zur Verfügung: die seitliche Gefässnaht, die circuläre Vereinigung und die Gefässtransplantation.

Die beiden ersteren Verfahren hat man bisher einige Male mit glücklichem Erfolge in Anwendung gebracht, und zwar bei arteriell-venösen Aneurysmen, bei denen es sich jedoch nicht immer um ausgebildete Sackwandungen gehandelt hat.

Der Erste, welcher bei der Exstirpation eines Aneurysma die Hauptarterie des Gliedes seitlich nähte, da von ihrer Unterbindung schwere Störungen des Kreislaufes zu befürchten waren, ist 1895 Zoega von Manteuffel²⁾ gewesen. Doch wurde hier die seitliche Arteriennaht nicht an dem Gefässe, zu welchem das Aneurysma gehörte, ausgeführt. Denn es handelte sich um die zweifache Verletzung der Arteria femoralis bei der schwierigen Ex-

¹⁾ v. Bergmann, Zur Casuistik des arteriell-venösen traumatischen Aneurysma. Arch. f. klin. Chir. Bd. 69. 1903.

²⁾ Zoega von Manteuffel, Demonstration eines Präparates von Aneurysma arterio-venosum ossificans der Art. femoralis profunda. Chirurgencongress-Verhandlungen 1895. I. S. 167.

stirpation eines innig mit ihr verwachsenen, für einen Tumor angesehenen verknöcherten arteriell-venösen Aneurysma der Art. profunda femoris. Die letztere wurde ebenso wie die Vena profunda an dem oberen Pole des Sackes unterbunden, ebenso die Aeste dieser Gefäße nach seiner Entfernung. Die ebenfalls bei der Operation eingerissene Vena femoralis wurde nicht genäht, sondern, da die Vena saphena erhalten war, doppelt unterbunden, nachdem ein 5 cm langes Stück mit mehreren, aus dem Sacke kommenden Aesten resecirt war. Erst ein weiterer Einriss in die Vene wurde durch Naht verschlossen.

Obgleich der Grundgedanke des ganzen Vorgehens dem einer idealen Aneurysmaoperation entspricht, weshalb dieser Fall auch von Delbet und von König bei der Aneurysmaexstirpation angeführt wird, gehört er doch, streng genommen, nicht hierher, da ja das Aneurysma nicht aus der genähten Art. femoralis entfernt wurde. Er zählt vielmehr in das Gebiet solcher Fälle, bei denen das während der Exstirpation eines Tumors verletzte, innig verwachsene Hauptgefäß durch seitliche Naht verschlossen wurde.

Dagegen war Murphy 1896 der Erste, welcher ein arteriell-venöses Aneurysma im Skarpa'schen Dreieck mit Herstellung des Kreislaufes in den zugehörigen Oberschenkelgefäßen operirte. Die durchschossene Arteria femoralis musste in Ausdehnung von 9 mm resecirt werden, worauf ihre Lumina durch das Invaginationsverfahren Murphy's vereinigt wurden, während die Wunde in der Vena femoralis durch seitliche Naht verschlossen werden konnte. Da der Eingriff schon am 18. Tage nach der Verletzung stattfand, hatten sich die Blutklumpen in der Umgebung der kleinen Höhle noch nicht zu einer festen Sackwand verdichtet.

Einen zweiten Fall hat Körte¹⁾ 1904 am Chirurgencongress besprochen und vorgeführt. Es handelte sich um eine arteriell-venöse Fistel der Kniekehlengefäße durch Messerstich. Bei der Operation 32 Tage nach der Verletzung konnten die in Ausdehnung von 6 mm mit einander verwachsenen Gefäße von einander getrennt werden, worauf es gelang, sowohl die Verletzungsstelle der Arterie als die der Vene durch seitliche Naht zu verschliessen.

¹⁾ Körte, Ein Fall von Gefäßnaht bei Aneurysma arterio-venosum popliteum. Chirurgencongress-Verhandlungen 1904. I. S. 13.

In demselben Jahre hat Garrè¹⁾ ein arteriell-venöses Aneurysma der Kniekehle mit grossem Sack 10 Jahre nach der Stichverletzung operirt. Der ganze Varix aneurysmaticus wurde mit einem Stück der Vene, nachdem diese beiderseits von ihrem Eintritte in den Sack unterbunden und durchtrennt war, entfernt und die freigelegte Communicationsstelle der Arterie, ein Schlitz von 1 cm Länge, durch seitliche Naht verschlossen.

Lässt man den Zoege von Manteuffel'schen Fall aus den eben angegebenen Gründen fort, so ist der Garrè'sche thatsächlich der erste Fall eines wirklich sackförmigen Aneurysma, welcher durch die Exstirpation des Sackes mit seitlicher Naht der Arterie behandelt und geheilt wurde.

Diesen bisherigen drei erfolgreich operirten Fällen²⁾ vermag ich mit dem folgenden Patienten einen vierten an die Seite zu stellen.

Der 34jähr. Mann, welcher Aufseher in einer Strafanstalt ist, erhielt am 25. April 1906 von einem Sträfling einen Messerstich in die Aussenseite der rechten Kniegelenkgegend. Die sofortige sehr heftige Blutung versuchte der Arzt zuerst durch einen Compressionsverband, sodann durch Naht der Wunde zu stillen. Das ganze Bein, besonders der Unterschenkel und Fuss soll darauf trotz beständiger Hochlagerung sehr angeschwollen sein. Als der Kranke nach 3 Wochen das Bett verliess, schleppte er beim Gehen den Fuss nach. Er konnte ihn nicht genügend bewegen. Auch behauptete er, in dem Fusse bereits vom 3. Tage ab nach der Verletzung das Gefühl des Taubseins bemerkt zu haben. Massiren und Elektrisiren brachten keine Besserung. Da der Patient im Verdacht der Simulation oder Uebertreibung stand, wurde er am 17. Mai zur chirurgischen Klinik gesandt.

Die Untersuchung ergibt eine erhebliche ödematöse und leicht cyanotische Anschwellung des rechten Unterschenkels und Fusses. Die subcutanen Venen sind etwas stärker gefüllt als auf der anderen Seite. 1,5 cm nach

¹⁾ Garrè, Seitliche Naht der Arterie bei Aneurysmaexstirpationen. Deutsche Zeitschrift f. Chirurgie. Bd. 82. 1906.

²⁾ Weitere Aneurysmaexstirpationen mit Gefässnaht sind auf dem Chirurgencongress zu Paris October 1906 bei Gelegenheit der Besprechung der Chirurgie grosser Venenstämme erwähnt worden. Das Referat der Semaine médicale berücksichtigt dieselben nicht. Dagegen führt sie Christel, Metz, in seinem Referate (Centralbl. f. Chir. No. 15. 1907. 13. April) ebenso wie das Referat in der Revue de Chir. 1906 No. 11 an. Danach resecirte Peugniez bei einem arteriell-venösen Aneurysma der Ellbeuge die Vene und nähte die Arterie, ferner berichtete Ziembicki über 3 Arteriennähte der Carotis, Poplitea und Radialis wegen Aneurysma, die beiden letzteren mit vollem Erfolge ausgeführt. Ausführlichere Angaben über diese Fälle habe ich bis jetzt nicht finden können.

hinten und unten vom Köpfchen des Wadenbeines befindet sich eine 1 cm lange schräg gestellte Narbe. Die ganze Kniekehle ist von einer flach hervortretenden Geschwulst eingenommen, welche den Kranken zwingt, den Unterschenkel etwas gebeugt zu halten. Die Haut über der Schwellung ist, abgesehen von geringem Oedem, unverändert. Die Consistenz ist verschieden. Nach aussen von der Mitte der Kniekehle liegt die weichste, eindrückbare Stelle, nach innen zu ist sie von grosser Härte. Die Grenzen der Schwellung lassen sich nicht bestimmen. Es ist leicht zu sehen, dass sie pulsirt. Die flach aufgelegte Hand fühlt ein deutliches Schwirren, welchem bei der Auscultation ein lautes schabendes Geräusch entspricht. Die Compression der Art. femoralis hebt die Erscheinung der Pulsation, des Schwirrens und Sausens sofort auf. Da das Geräusch ein beständiges, in der Systole verstärktes ist, und sich nach oben bis über das Poupert'sche Band, nach unten bis zu den Unterschenkelgefässen erstreckt, muss ein arteriell-venöses Aneurysma vorliegen. Der Puls der Art. dorsalis pedis ist rechts zu fühlen, wenn man das Oedem fortgedrückt hat. Er ist schwächer als links, ebenso an der Art. tibialis post.

Ausserdem besteht eine vollständige Peroneuslähmung, weshalb vermuthet wird, dass der Nervus peroneus communis verletzt ist.

Am 26. Mai, also 31 Tage nach der Verletzung, wurde die Operation vorgenommen, und zwar erstens in Lumbalanästhesie, um den Kranken während des ganzen Eingriffes ohne Störung in Bauchlage halten zu können, und zweitens unter Esmarch'scher Blutleere. Ein grosser Längsschnitt in der Mitte der Kniekehle legte das Operationsfeld frei. Der Nervus peroneus communis erscheint zuerst. Trotzdem er bis unterhalb der Narbe, also unterhalb der Stichhöhe verfolgt wird, ergiebt sich keine Verletzung an ihm. Er liegt fest verwachsen auf der Aussenfläche eines derben Sackes von der Grösse einer Männerfaust. Dieser Saak hängt mit den Gefässen zusammen, von denen aus er sich nach hinten und aussen entwickelt hat. Er reicht nach unten etwas unter den lateralen Gastrocnemiuskopf und steht mit der Umgebung zum Theil in so fester Verbindung, dass seine Lösung und Präparation oft nur mit Hilfe des Messers gelingt. Seine Wandung ist so derb, dass sie dabei an keiner Stelle verletzt wird. Eine grosse Anzahl von Venen münden aus der Umgebung in ihn hinein; sie werden unterbunden und durchtrennt. Es handelt sich um einen falschen, der Vene anliegenden Sack, dessen Lösung von ihr ebenfalls nur mit dem Messer möglich wird. Die freigelegte Vena poplitea ist in Ausdehnung von 10 cm spindelig erweitert. Nach Entfernung des Sackes zeigt sich, dass er mit der Vene durch eine breit klaffende, für einen Finger durchgängige Lücke in Verbindung stand, welche am lateralen und vorderen Umfange der Vene liegend sich in die Arterie fortsetzt, wie die Sonde ergiebt. Die Präparation der der Vene fest anliegenden Arterie gelingt leichter. An ihrer Innenseite liegt ein zweiter wallnussgrosser Sack mit sehr fester Wandung, welcher sich aus der Umgebung bedeutend leichter lösen lässt als der Sack an der Vene. Nach seiner Ausschälung gelangt man in eine Lücke zwischen beiden Gefässen. ●

Diese lassen sich stumpf und ohne Schwierigkeit von einander trennen, worauf man erkennt, dass schräg durch beide hindurch eine Wunde mit stark zerfetzten Rändern zieht, welche sowohl die Vene als die Arterie fast völlig bis auf wenige Millimeter durchtrennt hatte. An der breiten Verbindungsstelle waren die beiden Gefässe fest mit einander verklebt, nicht durch einen sogenannten intermediären Bluterguss auseinandergedrängt. Nach jeder Seite hatte sich ein Blutsack entwickelt.

An eine seitliche Gefässnaht war wegen der Grösse der Arterien- und der Venenwunde und wegen der schlechten Wundränder, welche wohl einem sehr stumpfen Messer ihre Entstehung verdankten, nicht zu denken.

Die gleichzeitige Unterbindung aber der Arterie und der Vene in der Kniekehle hat namentlich nach Aneurysmenoperationen oft genug schwere Kreislaufstörungen mit ausgedehntem Brande zur Folge gehabt, um nach Möglichkeit vermieden zu werden. Hat doch v. Büngner am Chirurgencongress 1892, als M. Schmidt¹⁾ über einen Fall von beiderseits mit Glück extirpirtem, spontanem Aneurysma der Arteria poplitea (ohne Unterbindung der Vene) berichtete, behauptet, nach der Extirpation eines traumatischen Popliteal-Aneurysma sei Gangrän die Regel. Denn die unter der straffen Fascie sich ausbreitende blutige Infiltration hindert, wie schon Jannsen²⁾ begründete, den Collateralkreislauf in seiner Entwicklung. Auch König³⁾ hält die Entfernung eines traumatischen Aneurysma der Arteria poplitea aus dem Grunde für gefährlich, weil die Vene dabei leicht verletzt wird und unterbunden werden muss. Dieser gleichzeitigen Venenligatur schrieb v. Bergmann in der Discussion zu dem Schmidt'schen Vortrage die schweren Circulationsstörungen zu, welche bei zwei traumatischen Popliteaneurysmen auftraten und ihn einmal zur Amputation des Oberschenkels zwangen, während 4 andere Fälle heilten. Auch Rehn theilte damals einen Fall mit, in welchem er nach Extirpation eines spontanen Aneurysma der Arteria poplitea die Vene verletzte und unterband und deshalb

¹⁾ Meinhard Schmidt, Die Totalexstirpation des Popliteal-Aneurysmas. Chirurgencongress-Verhandlungen 1892. II. S. 188. Discussion: v. Büngner, v. Bergmann, Rehn. I. S. 97.

²⁾ E. Jannsen, Untersuchungen über die Verletzungen der Arterien des Unterschenkels und des Popliteagebietes und deren Behandlung. Inaug.-Dissert. Dorpat. 1881. Centralbl. f. Chir. 1882. S. 629.

³⁾ König, Lehrbuch d. spec. Chirurgie. 8. Aufl. Bd. III. S. 729.

Gangrän erhielt. Doch genug der Beispiele! Es ist an der Zeit, die Frage, wie häufig und unter welchen Umständen nach der Exstirpation von Aneurysmen der verschiedenen Glieder und Gliedabschnitte mit Unterbindung der Hauptgefässe Nekrose eintrat, im Vergleiche mit der früheren Zusammenstellung von Delbet von neuem zu beantworten. Ein Assistent der Klinik hat sich dieser Aufgabe unterzogen.

Unter den Ursachen kommt neben der blutigen Durchtränkung auch der Grösse der Gewebsverletzung eine bedeutende Rolle zu. Es ist bekannt, dass Zerreibungen der Kniekehlengefässe im Gefolge von Luxationen und Fracturen häufig zu ausgedehnter Gangrän führen. So ist z. B. in 7, von Morian¹⁾ beobachteten Fällen, in denen 4 mal die Arterie allein, 3 mal nebst der Vene bei Luxationen des Kniegelenkes und bei Compressionsbrüchen der Tibia zerrissen waren, die Exarticulation des Unterschenkels nothwendig geworden. Das weithin verletzte, zerrissene und zerquetschte Gewebe verhindert im frischen Falle den Collateralkreislauf ebenso, wie es später, wenn es zur Exstirpation des traumatischen Aneurysma mit Unterbindung kommt, die Gewebsnarben und Schwielen thun, welche aus solchen Verletzungen hervorgehen. Aber auch die operative Verletzung, welche die Ausschälung eines ausgedehnten spontanen oder — und ganz besonders — eines traumatischen Aneurysma mit sich bringt, ist stets eine grosse. Viele schon kräftig entwickelte collaterale Bahnen müssen der Präparation des Sackes zum Opfer fallen, so dass sich die Aussichten auf einen genügenden Kreislauf nach der Unterbindung der beiden Hauptgefässe recht vermindern können. Kommt dann noch von dem Trauma her eine breite und tiefe Narbe hinzu, oder wie in meinem Falle eine weitgehende alte, blutige Infiltration und schwierige Induration der ödematösen Weichtheile, so ist die Gefahr der Nekrose nach der Unterbindung der Arterie und der Vene auch bei gesundem Gefässsysteme eine recht erhebliche.

Wegen der Grösse dieser Gefahr hatte ich die Unterbindung der freigelegten verletzten Gefässe zu vermeiden. Mithin blieb nichts übrig als die Resection der Verletzungsstellen und der Versuch der circulären Vereinigung der durchtrennten

¹⁾ Bergmann (Morian), Ueber Gefässverletzungen in der Kniekehle. Festschrift der Huyssen-Stiftung zu Essen. 1904.

Gefässe. Und dieser Versuch gelang, trotzdem der Defect zwischen den beiden Gefässstümpfen bei gestrecktem Beine fast 5 cm betrug. Bei rechtwinkelig gebeugtem Unterschenkel wurden zuerst die Lumina der Arterie dann die der Vene nach dem Verfahren von Payr mit je einem Magnesiumringe vereinigt. Dieser Prothese habe ich hier den Vorzug vor der Naht gegeben, weil die Vereinigungsstelle bei dem späteren Strecken des Beines einen beständigen und bedeutenden Zug aushalten und deshalb eine zuverlässig feste sein musste. Denn diese Prothese lässt nach Höpfner¹⁾ an der Vereinigungsstelle eine kräftige Narbe entstehen, welche das Auftreten eines Aneurysma sicher verhindert. Um aber andererseits die Nachteile einer zu kräftigen Bindegewebsentwicklung an der Vereinigungsstelle zu vermeiden, habe ich ganz dünne, biegsame Magnesiumringe verwendet, wie ich sie eigens habe verfertigen lassen, da die von verschiedenen Berliner Firmen bezogenen Ringe mir viel zu dick erschienen. Die dünnen erfüllen denselben Zweck und reizen das Gewebe weniger. Nach dem Lösen des Esmarchschen Schlauches zeigte sich an den Vereinigungsstellen nicht die geringste Blutung. Die Arterie pulsirte, die Vene füllte sich, kräftige Pulsschläge waren an der Art. tibialis postica und der Art. dorsalis pedis zu fühlen.

Nachdem die grosse Wunde mit wenigen Knopfnähten bis auf kleine Zwischenlücken geschlossen war, folgte ein Gypsverband, welcher den Unterschenkel in rechtwinkliger Beugstellung erhielt. Die Wunde heilte glatt. Der Gypsverband wurde nach 4 Wochen entfernt, worauf vorsichtig mit Streckbewegungen begonnen wurde. Die angefertigte Röntgenaufnahme zeigte keine Spuren von den Magnesiumringen mehr. Nach der 6. Woche konnte das Kniegelenk soweit gestreckt werden, dass der Patient aufstand. Die Sensibilitätsstörung im Gebiete des Nerv. peroneus hatte sich bedeutend vermindert, aber der Bewegungsausfall war bestehen geblieben. Am Ende der 8. Woche wurde der Patient mit guter, aber nicht vollkommener Beweglichkeit des Kniegelenkes entlassen.

Die Circulationsverhältnisse waren während der ganzen Nachbehandlung die günstigsten. Zeichen einer Venenthrombose waren niemals vorhanden. Das vorher bestehende Oedem verschwand im

¹⁾ Höpfner, Ueber Gefässnaht, Gefässtransplantationen und Replantation von amputirten Extremitäten. Arch. f. klin. Chir. Bd. 70. 1903. S. 417.

Liegen, es kehrte erst nach dem Aufstehen wieder, aber nicht erheblicher als gewöhnlich nach langdauernder Ruhigstellung des Beines im Gypsverband. Die Arterien des Fusses pulsirten kräftig, nicht schwächer als auf der gesunden Seite. Geräusche waren über der Vereinigungsstelle der Arterie nie zu hören. Während der Puls der Fussarterien noch Mitte Januar bei Gelegenheit der Vorführung des Kranken an einem militärischen Demonstrationsabend sich noch fast ebenso kräftig wie auf der linken Seite erwies, war er Anfangs April (bei der Demonstration am Chirurgencongress) bedeutend schwächer an der Tibialis post. und an der Art. dorsalis pedis kaum zu fühlen. Im Uebrigen zeigte sich eine fast völlig ausgiebige Beweglichkeit des Kniegelenkes; die Peroneuslähmung war nicht zurückgegangen, Oedem fehlte, es soll nur nach längerem Gehen und Stehen in ganz leichtem Grade eintreten.

Dass von Anfang an nach der Operation nicht die geringsten Circulationsstörungen an dem ziemlich gefährdeten Unterschenkel aufgetreten sind, ist sicherlich der Vereinigung der Arterien- und Venenlumina zu danken. Aber wodurch ist das Schwächerwerden des $\frac{3}{4}$ Jahr hindurch kräftigen Pulses der Fussarterien zu erklären? Zwei Ursachen sind hier zu bedenken. Die Vereinigung der Lumina mit der Payr'schen Magnesiumprothese macht wie jedes andere Verfahren eine geringe Verengung der Vereinigungsstelle. Dass dieselbe jedoch nicht erheblich war, zeigte der kräftige Puls nach der Operation. Die Gefässnarbe kann ferner nach der Dehnung in Folge Streckung des gebeugten Unterschenkels allmählich geschrumpft sein und nachträglich eine Verengerung des Gefässrohres bedingt haben. Gegen diese Möglichkeit spricht, dass das Schwächerwerden des Pulses so spät, 10 Monate nach der Operation, 8 Monate nach der wiedererlangten Streckstellung des Beines aufgetreten ist. Die Ursache scheint mir daher nicht an der Gefässnarbe selbst zu liegen, sondern in den Narbenmassen der Umgebung. Die anfangs weiche und verschiebliche schmale Narbe der Kniekehle hat sich allmählich, wohl in Folge des Reizes, welchen sie durch die Streckübungen des Unterschenkels erfuhr, in eine breite hypertrophische verwandelt, deren hartes Gewebe sich jetzt weit in die Tiefe erstreckt. Dem Drucke dieser Narbenmassen muss das Bestehenbleiben der Peroneuslähmung zugeschrieben werden und deshalb

mit der grössten Wahrscheinlichkeit auch die Verengerung der Arterie. Dass der gleichzeitige Druck auf die Vene nicht zu Oedem führte, lässt sich leicht durch die inzwischen ausgebildeten Collateralen erklären. Es ist deshalb dem Patienten die Excision der ganzen Narbe vorgeschlagen worden, auf die er hoffentlich um so eher eingehen wird, als sich mehrfach zu Hause Querrisse in ihr gebildet haben, deren Entzündung und Vernarbung natürlich auch an der Vergrösserung und Verhärtung Schuld tragen.

Dass Gefässrohrdefecte von 4—5 cm wie in unserem Fall einer erfolgreichen circulären Vereinigung der Lumina noch zugänglich sind, ist durch Thierversuche, vor Allem aber durch Operationen am Menschen (Kümmell 1899, Payr 1901) erwiesen. Wie aber soll man sich verhalten, wenn in einem derartigen Falle, in welchem die Unterbindung gefährlich erscheint, die circuläre Vereinigung nicht möglich ist?

Vor diese Frage wurde ich in einem 2. Falle bei der Operation eines traumatischen Aneurysma der Arteria axillaris gestellt. Obwohl ich weder über einen endgültigen Erfolg noch Misserfolg berichten kann, da der Kranke am 5. Tage im Collaps nach einem heftigen Anfall von Delirium tremens gestorben ist, will ich diesen Fall mittheilen, zumal es sich meines Wissens um den ersten Versuch einer Gefässtransplantation am Menschen handelt und dies Verfahren nach den Ergebnissen der Thierversuche sicherlich Berücksichtigung verdient (s. Stich¹).

Der betreffende 69jähr. Mann erlitt 9 Wochen vor Aufnahme in die Privatklinik eine Verletzung der linken Schultergegend durch Fall aus dem Schlitten. Der Arzt, welcher glaubte, einen Bruch der Humerusdiaphyse zu erkennen, stellte den Arm im Schienenverbande fest. Als er nach 3 Wochen den Verband abnahm und eine Röntgenaufnahme machen liess, stellte sich heraus, dass es sich um eine Luxatio humeri subcoracoidea handelte. Der Versuch ihrer Reposition in Narkose war vergeblich und hatte schwere Folgen. Denn er führte zu einer rasch auftretenden sehr bedeutenden Anschwellung in der Achsenhöhle in Folge eines Blutergusses, welcher vom Arzte mit Eis und Sandsäcken behandelt und etwas zum Rückgang gebracht wurde, bis er sich nach einer Woche ohne besondere Ursache wieder vergrösserte. Unter der gleichen Behandlung hat sich dann die grosse Anschwellung etwas zurückgebildet. Doch blieb eine doppelfaustgrosse Schwellung in der Achselhöhle bestehen, deren Pulsation dem Patienten selbst auffiel. Die Bewegungen des Armes bereiteten heftige

¹) Stich, Makkas und Dorman, Beiträge zur Gefässchirurgie. Circuläre Arteriennaht und Gefässtransplantationen. Beitr. z. klin. Chir. Bd. 53. 1907.

Schmerzen, weshalb er ängstlich ruhig gehalten und in einer Mitella getragen wurde. Seit wann Bewegungsstörungen und Beeinträchtigungen des Gefühls aufgetreten sind, konnte nicht angegeben werden. Wegen der erheblichen Beschwerden kam der Patient zur Klinik.

Die Untersuchung des stark atrophischen linken Armes ergibt eine Luxatio humeri subcoracoidea. Der Radialpuls ist bedeutend schwächer als rechts, die Haut der Hand und des Vorderarmes ist stark cyanotisch. Die Sensibilität ist bis über die Mitte des letzteren erheblich herabgesetzt, Hand und Finger können nicht bewegt werden. In der Achselhöhle befindet sich eine kindskopfgrosse Geschwulst mit unscharfen Grenzen. Sie ist von glatter, glänzender, in der Mitte stark verdünnter Haut bedeckt und hebt den *M. pectoralis major*, unter den sie sich in die Tiefe senkt, weit vom Thorax ab. Man sieht und fühlt kräftige Pulsation der Geschwulst und hört über ihr herzsystolische schabende Geräusche, welche eine der Diastole entsprechende Unterbrechung erkennen lassen. Sie setzen sich nicht in die Peripherie fort. Mit der aufgelegten Hand lässt sich ein systolisches Schwirren wahrnehmen. Die Haut des Oberarmes und der Schultergegend ist blutig verfärbt und hart infiltriert. Reste des Extravasates zeigen sich als verschieden grosse Flecken der Haut vom Halse bis hinab zur Beckenschaufel.

Abgesehen von einer 9 Wochen alten Oberarmluxation handelte es sich nach diesem Befunde um ein traumatisches, beim Repositionsversuche entstandenes Aneurysma der Arteria axillaris mit erheblicher Schädigung des Plexus brachialis, welche sowohl durch den Vorgang der Luxation, durch den langdauernden Druck des luxierten Kopfes als durch den Repositionsversuch oder durch den Einfluss des Aneurysma begründet sein konnte.

Einer Unterbindung der Arteria subclavia oder axillaris mit Ausräumung des grossen Sackes standen die grössten Bedenken entgegen. Denn die starke blutige Infiltration des ganzen Oberarmes und der Schultergegend hätte bei der vorhandenen hochgradigen Atherosklerose einer erfolgreichen Ausbildung des Collateralkreislaufes die grössten Schwierigkeiten bereitet, zumal hier schon, wie die Cyanose und der schwache Puls zeigten, die Circulation Einbusse erlitten hatte. In einem Falle der *v. Bergmann'schen* Klinik war selbst die sofortige Incision des Haematoms und der atherosklerostischen Arteria axillaris, welche beim Repositionsversuch einer veralteten Schulterluxation zerrissen war, nicht im Stande, den Eintritt des Brandes zu verhüten (s. Lehrbuch d. allgem. Chir. Bd. 1. S. 410. 2. Aufl.). Die schweren Circulationsstörungen, welche in meinem Falle vor dem Tode auftraten, als die Arterie

durch einen Thrombus eingeengt wurde, zeigten ausserdem zur Genüge, dass ich die Gefahr der Nekrose nach der Unterbindung vollkommen richtig eingeschätzt hatte.

Der Ligatur hätte ferner zur Ausbildung der Collateralen die Compressionsbehandlung vorausgeschickt werden können. Doch schien mir dies bei den heftigen Beschwerden, dem drohenden Durchbruch und den vorhandenen Lähmungen nicht rathsam.

Ich plante daher bei der Operation am 22. Februar 1907 die Ausräumung, bezw. Entfernung des Aneurysma und die Naht der verletzten Arterie, wenn möglich auch die Reposition des Oberarmkopfes von der Wunde aus.

Mit einem Hautschnitte, welcher in der Mitte des Schlüsselbeines begann und sich bei möglichst abducirtem Arme schräg durch die Achselhöhle bis zum Ansatz des M. latissimus erstreckte, wurde zunächst die Art. subclavia oder richtiger schon axillaris in der Mohrenheim'schen Grube freigelegt, um hier für die weitere Operation abgeklemmt zu werden. Zu diesem Zwecke wurde die von Höpfner angegebene Arterienklemme, deren federnde Arme noch mit dicken Gummidrains und je einem Gazestreifen überzogen waren, angelegt. Sie wurde nur wenig geschlossen, um keinen schädigenden Druck auf die kranke Arterienwand auszuüben. Darauf wurden der M. pectoralis major und min. in der Richtung des Hautschnittes durchtrennt und der grosse, frisches Blut enthaltende Sack der Achselhöhle ausgeräumt. Er reichte nach oben bis in das Gebiet der Fossa infraclavicularis und füllte die ganze Achselhöhle. Seine Wandung wurde von Blutgerinnseln gebildet, welche sich von der bereits schwielig gewordenen, blutdurchsetzten Umgebung unschwer lösen liessen. Eine bindegewebige Sackwandung bestand demnach noch nicht.

Nach weiterer Freilegung der Verhältnisse ergab sich, dass die Arteria axillaris zusammen mit einem der untersten Plexusbündel so weit durch den Humeruskopf nach unten und vorne gedrängt worden war, dass zwischen ihr und der Hauptmasse des Plexus brachialis ein 2 Finger breiter Spalt lag. Fest verlötet mit der Unterlage zog die Arterie schräg über den Kopf hinweg und verschwand in der Höhe der Tubercula hinter einem derben, fibrinösen, gelblich aussehenden Sack von Wallnussgrösse, welcher mit dem Knochen und der Arterie fest verklebt war. An seinem

unteren Ende zeigte er eine breit geborstene Stelle, aus der sich flüssiges Blut entleerte. Das letztere bildete auch seinen einzigen Inhalt. Gerinnsel fehlten. Es handelte sich um den zuerst nach Verletzung der Arterie entstandenen falschen Sack, dessen spontane Berstung später zur Vergrößerung des Hämatomes und zur Bildung der 2. Höhle geführt hatte. Erst nach Entfernung dieses primären Sackes durch stumpfes Lösen kam die Arterie zum Vorschein. Sie selbst zeigte wichtige Veränderungen.

An ihrem unteren Rande erschien eine bohngrosse, sackförmige Ausbuchtung, welche ausserordentlich dünnwandig war und anscheinend nur aus Adventitia bestand. Dieses echte Aneurysma lag gerade da, wo die Arterie vom Humeruskopf gedrückt wurde; unter ihm erschien der Rand des Gelenkknorpels und die durch Abriss des Tuberculum majus zackige, rauhe Knochenoberfläche. Aus dem Sack selbst ging die Art. subscapularis hervor. Am Fusse dieses Aneurysma fand sich an der central gelegenen Seite ein Querriss von etwa 5 mm Ausdehnung, wahrscheinlich durch die darunterliegenden spitzen Knochenzacken beim Repositionsversuche entstanden, während die sackförmige Ausbuchtung wohl dem ständigen Drucke des Knochens ihre Entwicklung verdankte.

Die Vena axillaris kam bei der ganzen Operation in der Achselhöhle nicht zu Gesicht. Nur ihr oberer Abschnitt erschien bei der Präparation der Arterie dicht unterhalb des Schlüsselbeines. Nach unten verlor sie sich in den Schwielen.

Bei näherer Betrachtung ergab sich, dass die starke Wandverdünnung des arteriellen Sackes sich sowohl auf der vorderen wie hinteren Seite der Arterie noch weit über ihre mittlere Achse nach oben erstreckte. Hier war überall nur papierdünne, durchsichtige Adventitia vorhanden, welche ungemein brüchig war und sofort beim Fassen mit Pincette und Nadel einriss.

Unter diesen Umständen war eine seitliche Naht der Arterie unmöglich. Ich habe daher die kranke Stelle in Ausdehnung von 3 cm reseziert, worauf die Stümpfe sofort etwa 8 cm weit auseinander wichen.

Aber auch der Versuch der circulären Vereinigung missglückte, da es bei keiner Stellung des Armes gelang, die Lumina unter genügender Entspannung aneinanderzubringen. Vielleicht wäre dies nach der Reposition des Schulterkopfes mög-

lich gewesen. Aber in diesem Augenblicke der Operation war noch nicht vor auszusehen, dass auch der Eingriff am Gelenk vollendet werden konnte. Und als dies später geschehen war, zeigte sich, dass auch bei richtiger Stellung des Armes im Gelenke die Gefässstümpfe nicht ohne grosse Spannung hätten aneinandergbracht werden können.

Noch einmal wurden die Folgen der Unterbindung erwogen und Angesichts der sehr schweren Atherosklerose und der ausgedehnten blutigen Infiltration der Entschluss gefasst, den Kreislauf auf dem einzig noch möglichen Wege der Gefässstransplantation wiederherzustellen. Ermuthigend hierzu waren die vor kurzem veröffentlichten Thierexperimente von Stich, Makkas und Dowman, unter deren Ergebnissen auch die guten Erfolge der Transplantation frischer Arterien- und Venenstücke des gleichen Individuums verzeichnet sind. Die Frage, ob das zu transplantierte Stück aus einer Arterie oder einer Vene ähnlicher Grösse zu entnehmen sei, war rasch entschieden. Denn bei der vorhandenen Atherosklerose verbot sich die Resection einer grossen Arterie von selbst und zwar aus zwei Gründen. Die Circulation wäre durch ihre Unterbindung an einer 2. Stelle des Körpers erschwert und bedroht worden, ausserdem wäre die Naht wegen der kranken Gefässwand sehr schwierig und unsicher gewesen. Die letzteren Bedenken waren bei Verwendung eines Venenstückes sehr viel geringer, Circulationsstörungen waren bei der Resection der leicht erreichbaren und genügend starken Vena saphena major vollkommen ausgeschlossen. Und gerade die Versuche Stich's haben gegenüber früheren experimentellen Arbeiten gezeigt, dass es unter gewisser Vorsicht gelingt, die arterielle Circulation in dem transplantierten Venenstücke zu erhalten, und dass die schwache Venenwandung sich bald, wohl unter dem Einflusse des starken, ihr ungewohnten Blutstromes kräftigt und verdickt.

Es wurde daher ein genügend langes astloses Stück der weder ectatischen noch varicösen Vena saphena major des rechten Beines aus dem obersten Abschnitte dicht an der Fossa ovalis resecirt und in Ausdehnung von 8 cm, seiner ehemaligen Stromrichtung entsprechend, in den Arteriendefect eingenäht. Dabei konnte wegen der grossen Brüchigkeit der Arterie die Payrsche Prothese natürlich nicht verwendet werden. Ich legte daher

eine einfache circuläre fortlaufende Naht mit feinsten Seide an, ähnlich wie sie von Carrel¹⁾ und von Stich mit so guten Erfolgen ausgeführt worden ist. (Verwendung von aseptisch sterilisierter Seide, getränkt mit sterilem Paraffin. Naht durch die ganze Dicke der Wand mit Auskrepplung der Intima.) Die Naht gelang ohne Schwierigkeit, da die Lumina der Arterie und des Venenstückes sich beinahe gleichkamen. Nach Vollendung der centralen Vereinigung wurde die Klemme abgenommen, worauf das Blut im kräftigen Strahle aus dem Venenstücke spritzte. Unter Compression zwischen den Fingern der Assistenten folgte dann die periphere Vereinigung. Nur an der letzteren blutete eine Nahtstelle, wo zum Auseinanderhalten des Lumens während der Naht ein Haltefaden angelegt worden war. Zwei feine Knopfnähte durch die Adventitia stillten die Blutung. Der Puls klopfte kräftig in der Brachialis und war auch an der Cubitalis zu fühlen, nicht dagegen an der Radialis, wo er schon vorher kaum bemerkbar war.

Da es der Zustand des Kranken erlaubte und die bisherige Operation nur 45 Minuten in Anspruch genommen hatte, wurde noch die blutige Reposition des Schulterkopfes ausgeführt. Sie gelang leicht. Der freigelegte Kopf zeigte, dass beide Tubercula abgerissen und ihre Stellen durch rauhe Defecte mit spitzen Knochenzacken eingenommen waren. Mit einem stumpfen Haken wurde der Humerus nach vorne und oben gezogen und dadurch die Pfannengegend zugänglich gemacht. Sie war mit dicken Schwielen und Knochenstückchen gefüllt. Mit Pincette und Messer gelang deren gründliche Excision, sodass bald der gesunde Knorpel der Gelenkpfanne erschien. Darauf konnte der Kopf ohne grosse Schwierigkeit an seinen alten Platz gebracht werden. Nach der Reposition ergab sich deutlich, dass die Arterie keine wesentliche Entspannung durch die Verschiebung des Humeruskopfes erhalten hatte.

Das transplantierte Stück durfte nun keineswegs frei durch die Wunde verlaufen. Es brauchte eine Anlehnung an gesundes, frisches Gewebe, um rasch ernährt zu werden und einzuheilen. Ferner ist durch Thiersversuche bekannt, dass das eingesetzte Venenstück sich unter dem arteriellen Blutdrucke aufbläht. Diese Auf-

¹⁾ Vergl. Stich.

blähung, welche bei unserem Falle zwar deutlich, aber nicht hochgradig war, soll nach Höpfner Wirbelbewegungen des Blutes veranlassen und dadurch zur Ablagerung von Thromben und schliesslich zur vollständigen Thrombose führen. Um also die Einheilung zu befördern und gleichzeitig die gefährliche Aufblähung zu verhindern, verlagerte ich den ganzen transplantierten Abschnitt sammt den Nahtstellen und den angrenzenden Theilen der Arterie zwischen den Nerven des Plexus hindurch in den vorderen Muskelrand des *M. deltoideus*, nachdem er durch einen tiefen Längsschnitt im Verlaufe seiner Fasern gespalten war. Einige Catgutnähte schlossen die Muskelwunde über dem versenkten Gefässe.

Zum Schlusse wurden noch die durchschnittenen *M. pectorales* mit Catgut vernäht und die Hautwunde bis auf Lücken zur Drainage und sterilen Tamponade vereinigt.

Im weiteren Verlaufe zeigte sich gute Circulation im Arme und in der Hand. Die Venen waren nicht mehr gefüllt als auf der anderen Seite, Oedem trat nicht auf, die Fingerspitzen waren röthlich. Die Temperatur war am Tage nach der Operation etwas erhöht (38,4). Noch am 3. Tage war das Befinden befriedigend, die Drains und die Tamponade wurden entfernt, die ersteren erneuert. Der Puls konnte deutlich an der *A. brachialis* bis zum Ellbogen herab gefühlt werden. Am 4. Tage zeigte der Patient grosse Unruhe und verfiel in heftige Delirien, welche die ganze Nacht währten. Als sich zu Beginn des 5. Tages immer stärkere Herzschwäche geltend machte, hörte die Pulsation am Oberarme auf, die Fingerspitzen und Nägel färbten sich blau, ohne dass man durch Druck die Verfärbung ändern konnte. In wenigen Stunden erstreckte sich dann die Stase mit deutlicher blaurother Marmorirung der Haut auf den ganzen Vorderarm. Unter zunehmender Herzschwäche erfolgte der Tod.

Die Präparation der Wunde ergibt vor Allem das Fehlen jeglicher Nachblutung. Nach Durchtrennung der Pectoralislähte sieht man, dass der obere Theil der *Arteria axillaris* etwas nach vorne und oben verläuft, um vor den Nerven zwischen den Fasern des *M. deltoideus* zu verschwinden. Die Nähte dieses Muskels hielten gut, ohne das Gefäss zu drücken. Das eingepflanzte Venenstück liegt in seinem neuen Bett festgeklebt ohne die geringste Blutung.

Ebenso verhielten sich die Nahtstellen. Eine Aufblähung des transplantierten Theiles fehlt. Im Innern ist derselbe ebenso wie beide Nahtstellen frei von Thromben, die Intima ist überall spiegelnd glatt, die Farbe der Wandung ist leicht röthlich, die Nähte liegen so, dass sich von innen gesehen die Intima der Arterie und die der Vene fest aneinander schmiegen. Während der periphere Abschnitt der Arterie thrombenfrei ist, sitzt im centralen Stumpfe, genau an der Stelle, wo die Klemme gelegen hatte, ein Finger breit vor der Naht beginnend ein wandständiger länglicher Thrombus, welcher bis nahe an die letztere heranreicht, sie aber noch frei lässt. Der ganze Thrombus verlegte kaum die Hälfte des Lumens, so dass der Blutstrom sicherlich bis zum Erlahmen der Herzkraft seinen Weg durch das eingepflanzte Stück hindurch fand. Es war also trotz aller Vorsicht beim Anlegen der Klemme die kranke Arterienwand durch den etwa 35 Minuten dauernden Druck dieses Instrumentes so sehr geschädigt worden, dass unter dem hinzutretenden Einflusse der Herzschwäche die Thrombenbildung ausgelöst wurde.

Ob es beim Ausgange in Heilung unter kräftigem Pulse zu einem thrombotischen Verschlusse der Arterie an dieser Stelle gekommen wäre, ist natürlich fraglich. Ebenso das Schicksal des transplantierten Stückes und der beiden Nähte. Für eine gute Einheilung sprechen jedoch 2 Befunde: das Fehlen von Thromben an den Nahtstellen und im Venenstück und die feste Verklebung in dem neugeschaffenen Lager des Muskels. Deshalb darf man wohl zu der Annahme neigen, dass ohne die üble Wirkung der Arterienklemme ein guter Erfolg zu erzielen gewesen wäre, und die Hoffnung als berechtigt ansehen, dass der Ersatz eines Arterien-defectes durch ein frisches Venenstück am Menschen ebenso erfolgreich sein kann, wie er im Thierexperimente¹⁾ mitunter vollkommen geglückt ist.

Selbstverständlich aber steht dieses Hilfsmittel der Gefäßstransplantation zur Erhaltung des Kreislaufes nach Exstirpation eines Aneurysma an letzter Stelle, gleichgültig ob man ein Venenstück oder ein allerdings viel schwieriger zu erhaltendes Arterienstück von demselben Kranken transplantiert. Denn dies

1) Vergl. Stich.

Verfahren ist am schwierigsten auszuführen und am wenigsten sicher im Erfolge.

In erster Linie ist bei der ganzen Operation unter allen Umständen darauf hinzuwirken, dass die seitliche Naht ausgeführt werden kann, wobei zu ihrer Sicherheit wenn nöthig und möglich Sackreste verwendet werden können.

Muss das Gefäss aber wegen ausgedehnter Verletzung oder Veränderung reseziert werden, so ist die circuläre Vereinigung zu versuchen, welche ja bei Murphy und in meinem ersten Falle erfolgreich war.

Gelingt die circuläre Vereinigung wegen zu grosser Diastase der Stümpfe nicht, so ist an gefährdeten Gliedern und an der Carotis communis, bevor man sich zur Unterbindung entschliesst, noch der Versuch der Gefässstransplantation geboten. Selbst wenn der Zweck dieser Operation wegen Thrombose misslingt, hat sie für die Circulation gegenüber der Unterbindung noch einen grossen Vortheil, nämlich den der langsamen Stromunterbrechung.

XX.

Brucheinklemmung, complicirt durch Thrombose der Vena mesaraica superior.

Von

Professor Dr. Roman von Barącz

in Lemberg.

Fälle von Infarcirung oder Gangrän des Darmes als Folge von Verschluss der Mesenterialgefäße werden selten von Pathologen am Sectionstisch beobachtet und noch seltener während des Lebens diagnosticirt. Auch operative Eingriffe bei dieser Erkrankung sind bis jetzt nur selten unternommen worden. Die Lehrbücher der speciellen Chirurgie erwähnen nichts von dieser Erkrankung mit Ausnahme des von v. Bergmann, Bruns und v. Mikulicz herausgegebenen „Handbuches der practischen Chirurgie“¹⁾.

Eine grosse Seltenheit bildet dieses Krankheitsbild als Complication einer Brucheinklemmung. Da ich einen solchen Fall im Jahre 1899 beobachtete, möge es mir gestattet sein, denselben hier kurz zu beschreiben und zu besprechen.

D. P. aus Lemberg, 75 Jahre alt, litt seit ca. 20 Jahren an einem rechteitigen Leistenbruch. Seit einigen Jahren bedeutende Vergrößerung desselben. Er trug immer ein Bruchband. Am 24. 1. 1899 erste Einklemmungserscheinungen: starker Schmerz zuerst im Bruche und in der rechten Inguinalgegend, welcher seit 2 Tagen in die Nabelgegend ausstrahlt, Aufstossen, Erbrechen, Stuhl- und Windverhaltung. Am 25. 1., 26. 1. und 27. 1. wurden Taxisversuche von unberufener Seite erfolglos vorgenommen. Gerufen am 27. 1. um 8 Uhr Abends fand ich den Pat. in folgendem Zustande:

¹⁾ Bd. III. I. Theil. 1900. Erkrankungen des Darmes. Bearbeitet von v. Mikulicz und Kausch. S. 469 u. ff.

Mann von hoher Statur, gut gebaut, kümmerlich genährt. Leidender Gesichtsausdruck, verfallene Gesichtszüge; Zunge trocken; Durst, Singultus und Aufstossen. Puls gespannt, 120 p. M., Temperatur 36,2. Bauch mässig aufgetrieben. Der Percussionsschall am Bauch überall tympanitisch, keine freie Flüssigkeit in der Bauchhöhle nachweisbar. Die rechte Leisten- und Scrotalgegend nimmt eine hartelastische, strausseigrosse, von prall gespannter Haut bedeckte, vom Leistenkanale ausgehende Geschwulst ein. Der Percussionsschall über derselben tympanitisch. Pat. klagt über Schmerzen in der rechten Leistengegend, welche in die Nabelgegend ausstrahlen. Diagnose: *Hernia scrotalis incarcerata probabiliter gangraenosa*.

Am selben Tage, 27. 1. 1899, Herniolarotomie in Chloroformnarkose. Es wird zuerst über dem oberen Pole der Bruchgeschwulst ein bis 8 cm langer, dem Leistenkanale paralleler Schnitt geführt. Nach Eröffnung des Bruchsackes fliesst ein übelriechendes, schwarz gefärbtes Bruchwasser ab und es präsentirt sich eine schwarz gefärbte, glanzlose, gangränöse Dünndarmschlinge. Beim Verlängern des Schnittes zeigt sich, dass die Schlinge hie und da noch gesund aussehende Stellen aufweist. Nach dem vorsichtig am Finger in der Richtung nach oben ausgeführten Debridement des Bruchringes lässt sich weder der zuführende noch der abführende Arm der Schlinge hervorziehen. Es wird nun der Schnitt lateral auf die Bauchdecken verlängert und bis auf das Peritoneum schichtenweise geführt (Herniolarotomie), worauf die Schlinge sich nun hervorziehen lässt. Auf dem zuführenden Darmschenkel, welchen eine stark geblähte Ileumschlinge bildet, sieht man einen deutlichen, grau gefärbten Einschnürungsring, wodurch die gangränöse Darmparthie von der gesunden deutlich abgegrenzt wird. Der abführende Darmschenkel dagegen zeigte sich gangränös weit hinter dem Bruchringo: hier giebt es keine Einschnürungsfurche; er liegt in einer circa gänseeigrossen properitonealen Tasche (*Hernia properitonealis*). Der in der properitonealen Tasche gelegene Theil dieser Schlinge, wie der weitere in der Bauchhöhle liegende, dem unteren Ileum und dem Cöcum angehörige Darmtheil sind schwarz verfärbt, glanzlos und so stark contrahirt, dass diese Darmparthien kleinfingerdick sind. Das der gangränösen Darmparthie angehörige Mesenterium ist bedeutend verdickt, bläulich verfärbt. Es wird beschlossen, die ganze gangränöse Darmparthie: das untere Ileum, Coecum und einen Colontheil zu reseciren. Zuerst wurde das zur gangränösen Parthie gehörige Mesenterium jenseits der merklichen Verdickung in einem Bogen parthienweise en masse, unterbunden und resecirt. Zunächst wurde der Bruchsack möglichst hoch stumpf gelöst. Da der Samenstrang auf bedeutender Strecke mit dem sehr verdickten Bruchsack verwachsen war, wurde derselbe hoch oben unterbunden und sammt dem Hoden abgetragen; ebenso wurde der Bruchsack in 3 Parthien unterbunden und abgetragen. Da der Dickdarm bis zum Colon ascendens nekrotisch war, wurde das Cöcum sammt dem Wurmfortsatz und einem Theil des Colon ascendens stumpf ausgelöst und im Gesunden ca. 15 cm weit von der Gangrän resecirt. Es wurde nun eine axiale Ileocolostomie mittelst des vom Verfasser angegebenen Kohlrübenwalzens und Invagination¹⁾ ausge-

¹⁾ v. Langenbeck's Archiv für klinische Chirurgie. Bd. 58. H. 1.

führt. Die Ileocolostomie nahm kaum 8 Minuten Zeit in Anspruch. Da das Colon ein kleineres Lumen hatte wie das Ileum, wurde hier — gegen die Regel — das Colon in das Ileum invaginirt und das Invaginatum an das Invaginans mit 6 Lembert'schen Nähten fixirt. Während dieser Enterorrhaphie rissen einige Nähte an dem sehr brüchigen Ileum ein. Deswegen und aus Furcht vor Weiterschreiten der Gangrän, wurde ein bedeutendes Stück der zuführenden Darmschlinge mit der Ileocolostomiestelle ausserhalb der Bauchhöhle belassen und in mehrere Schichten Jodoformgaze eingewickelt. In die Bauchhöhle wurden mehrere Jodoformgazestreifen eingeführt. Verband aus Jodoformgaze und Bruns'scher Watte. Dauer der Operation 2 Stunden. Nach der Operation bedeutender Collaps. Daher intravenöse Kochsalzinfusion von 2000 ccm, Autotransfusion, Darreichung von Excitantien, Champagner. Nach der Kochsalzinfusion wird der Puls merklich voller.

Der resecirte Darmtheil misst $3\frac{1}{2}$ m. Fast der ganze resecirte Darmtheil ist gangränös, nur am zu- und abführenden Schenkel sind zusammen ca. 20 cm frei von Gangrän. Auch finden sich im Verlaufe des Ileum drei 5—6 cm lange Abschnitte frei von Gangrän.

Die Wände der nekrotischen Darmparthien und des Mesenterium sind bedeutend verdickt, Dank dem zwischen die einzelnen Schichten extravasirtes Blut. In den Mesenterialvenen der gangränösen Parthie befinden sich harte, schwarzroth gefärbte Thromben, welche leicht adhärent sind und nicht nur einen grösseren Ast der Vena mesaraica superior, sondern auch in mehrere an den Darm sich vertheilende Aeste reichen. Auch finden sich im ganzen Verbreitungsgebiet der Vena mesaraica superior durch schwarz-rothe Thromben verschlossene Venen. Die Arteria mesaraica superior ist frei von Thromben. Die Darmwände zeigen vorgeschrittene Gangrän. Die Schleimhaut ist meistens zu Grunde gegangen; überall findet man abgestossene Schorfe.

Der weitere Verlauf war kurz folgender. Am 28. 1. früh klagt Pat. über keine Beschwerden, das Gesicht macht den Eindruck der relativen Euphorie, Pat. ist jedoch sehr geschwächt. Der Puls ist kaum wahrnehmbar, 120 Schläge p. M., Temperatur $36,0^{\circ}$. Nach intravenöser Kochsalzinfusion von 2000 ccm ist der Puls bedeutend voller. Beim Verbandwechsel sind die tieferen Verbandsschichten mit Koth beschmutzt. Der ganze zuführende, ausserhalb der Bauchhöhle belassene Darmtheil ist bis zur Enterorrhaphiestelle gangränös, schwarz verfärbt, glanzlos. An der Enterorrhaphiestelle ist eine erbsengrosse Perforation an diesem Darmtheil zu constatiren. Nach Hervorziehen der Tampons und der gangränösen Parthie nach aussen, wird die ganze vorgezogene und mit steriler Gaze von der Bauchhöhle abgegrenzte Parthie mit warmer physiologischer Kochsalzlösung ausgespült, dann mit mehreren Schichten Jodoformgaze eingewickelt. In die Bauchhöhle werden lange Jodoformgazestreifen eingeführt, die Bauchhöhle wird von der nach aussen belassenen Darmparthie mittels Jodoformgaze separirt. Darauf werden Umschläge aus Burrow'scher Lösung applicirt. Pat. starb am 29. 1. früh unter Collapserscheinungen. Section war nicht durchführbar.

Die Folgen des Verschlusses der Arteria mesaraica superior lernten wir seit der klassischen experimentellen Arbeit von M. Litten¹⁾ kennen. Nachdem durch Cohnheim als Ursache des hämorrhagischen Infarctes in der Milz, den Nieren, der Retina, dem Gehirn und den Lungen die Embolie der zugehörigen Arterie, welche als die sogen. Eндarterie sich erwies, nachgewiesen wurde, harrete die Frage nach der Ursache des Darminfarctes der Lösung, da die A. mesaraica super. keine Eндarterie im eigentlichen Sinne darstellt. Litten löste diese Frage experimentell, indem er bei Thieren (Hunden) die A. mesaraica super. unterband. Es hörte danach jede Circulation in ihrem Gebiete auf und war durch kein Mittel, sogar durch forcirte Injection nicht mehr zu erzeugen. Nach Verschluss der A. mesaraica superior trat jedes Mal beim Versuchsthier ein hämorrhagischer Infarct und Brand des ganzen von dieser Arterie versorgten Darmtheiles ein. Die Versuchsthier starben nach dieser Operation regelmässig. Der Druck in den peripher von der Unterbindungsstelle liegenden Arterien war gleich null, was eben bedeutet, dass von der Wirkung des Collateralkreislaufes keine Spur vorhanden war. Die A. mesaraica superior ist somit — nach den Untersuchungen Litten's — wenn nicht anatomisch, doch functionell eine Eндarterie, nach deren Verschluss die Infarcirung des Darmes durch den rückläufigen Venenstrom erfolgen muss. Die Sectionsbefunde, welche man bei Menschen nach Verschluss dieser Arterie gemacht hat, entsprechen genau den Befunden, welche Litten's Versuchsthier zeigten.

Faber²⁾ löste dieselbe Frage mehr im speculativen Wege. Er wies darauf hin, wie ungeheuer lang der Weg ist, den das Blut in den Collateralbahnen zurücklegen muss, wenn man bedenkt, dass der Dünndarm allein fast 6 Meter lang ist. Er glaubt die Ursache dem ziemlich starken positiven Drucke in der Pfortader zuschreiben zu müssen, von wo aus das Blut rückläufig den verstopften Bezirk hämorrhagisch infarcirt und durch sein Rückströmen, trotz des Offenbleibens der arteriellen Collateralen, den Druck in diesen auf Null oder fast auf Null herabdrückt. Des-

1) M. Litten, Ueber die Folgen des Verschlusses der Arteria mesaraica superior. Virchow's Archiv für patholog. Anatomie, Physiologie und klinische Medicin. 1875. Bd. 63. Heft 3. S. 289 u. ff.

2) Faber, Die Embolie der Arteria mesaraica superior. Deutsches Archiv für klinische Medicin. Bd. 16. 1875.

halb nimmt das Blut der A. mesaraica inferior und gastroduodenalis natürlich viel lieber den Weg durch die zugehörigen Venen, anstatt jenen ungeheuren Weg zu machen. Bis endlich ein genügender Collateralkreislauf hergestellt ist, ist längst vollständige Infarcirung eingetreten. Warum die A. mesaraica infer. nicht für die verstopfte A. mesenterica super. die Ernährung des entsprechenden Darmtheiles übernimmt, erklärt Faber dadurch, dass jenes Gefäss kleiner ist als dieses und daher nicht plötzlich für das andere eintreten könne.

Bier¹⁾ behauptet auf Grund seiner Versuche, dass dem leeren Darm das Blutgefühl abgehe, nämlich, dass die Füllung des Darmes den Reiz für die Blutzufuhr abgibt. Dies ist nach ihm desto mehr erklärlich, da der Darm keine Berührungs-, Tast-, Temperatur- oder Schmerzempfindung besitzt, in dem Sinne, wie die äusseren Körpertheile. Indem er dem Dünndarm das Blutgefühl abspricht und da nur das Blutgefühl das entscheidende Moment für das Zustandekommen des Collateralkreislaufes ist, so erklärt sich das rasche Brandigwerden des Darmes trotz der reichlichen Anastomosen.

Neutra²⁾ neigt in seinem Sammelreferate über die Erkrankungen der Mesenterialgefässe dazu, die Erklärung Faber's als die plausibelste anzunehmen, welche ungezwungen die Verhältnisse verständlich macht.

Ich will hier nicht auf die Analyse der vorgeführten Hypothesen eingehen, jede derselben ist zu einem gewissen Grade rationell, aber keine klärt die Sache genügend auf. Die definitive Lösung der Frage dürfte daher den Physiologen überlassen werden.

Wenden wir uns nun zu den klinisch beobachteten Fällen von Verschluss der Mesenterialgefässe.

Während Litten³⁾ bis zum Jahre 1875 nur 16 Fälle von Embolie der A. mesaraica sup. auffinden konnte, fand J. W. Elliot⁴⁾

¹⁾ Bier,

²⁾ Wilhelm Neutra, Ueber die Erkrankungen der Mesenterialgefässe und ihre Bedeutung für die Chirurgie. Centralblatt für die Grenzgebiete der Medicin und Chirurgie. 1902. No. 18—22.

³⁾ l. c.

⁴⁾ J. W. Elliot, The operative relief of gangrene of intestine due to occlusion of mesenteric vessels. Annals of Surgery. Vol. 21. January 1895. p. 9 and ff.

(Boston), welcher über 2 eigene Fälle berichtet, im Jahre 1895 50 Fälle in der Litteratur, F. Deckart¹⁾ (Breslau) berichtet im Jahre 1900 über 3 eigene Fälle und stellt 46 Fälle aus der ihm zugänglichen Litteratur zusammen. Dagegen berichteten Jackson, Porter und Quinby²⁾ (Boston) über 30 in letzter Zeit in den amerikanischen Spitalern beobachtete Fälle und stellten aus der ihnen zugänglichen Litteratur 214 Fälle zusammen, über welche sie summarisch berichten. Besprochen wir nun dieses Leiden auf Grund der bis jetzt gemachten Beobachtungen.

Aetiologie. In den meisten Fällen von Embolie der A. mesaraica super. handelte es sich um Kranke mit Endocarditis, Atheroma aortae und Arteriosklerose. Die Arteriosklerose der Mesenterialgefäße wurde auch in solchen Fällen constatirt, in welchen in den peripheren Gefäßen und in der Aorta kein Atherom nachzuweisen war. Durch die Verkalkung verliert die Arterienwand ihre Elasticität und wird verengert, ein Zustand, welcher die Bildung der Collateralbahnen verhindert. Lorenz³⁾ beschrieb einen Fall von Verschluss der oberen Gekröspulsader als terminale Folge einer Neuritis multiplex.

In den Fällen von Venenthrombose wird die Stase im Pfortadersystem damit in Zusammenhang gebracht. Es kann sich um einen primären Thrombus in der Gekrösvene, somit um einen aufsteigenden Process handeln, oder um einen secundären von einem höher beginnenden, descendirenden Process. Für die primäre Thrombose sollen alle Darmveränderungen, welche die Penetration der Bacterien zu den Gefäßen erleichtern, von ätiologischer Wichtigkeit sein. Zu denselben gehören: Enteritis, chirurgische Infectionen, Puerperium, Phlebitis an den unteren Extremitäten, Eiterungsprocesse um den Wurmfortsatz, syphilitische Venenentzündung (Borrmann, Gull). Die secundäre Venenthrombose entsteht als Folge der Lebercirrhose und Lebersyphilis, Pylephlebitis der Vena portae

¹⁾ P. Deckart, Ueber Thrombose und Embolie der Mesenterialgefäße. Ein Beitrag zur Lehre vom Ileus. Mittheilungen aus den Grenzgebieten der Medicin und Chirurgie. Bd. 5. 1900. S. 511 u. ff.

²⁾ James Marsh Jackson, Charles Allen Porter, William Carter Quinby (Boston), Mesenteric embolism and thrombosis. A study of 214 cases. Journal of the American Medical Association 1904 vom 4. Juni und vom 2., 9. und 16. Juli.

³⁾ Zeitschrift f. klinische Medicin. 1891. Bd. 18. S. 497.

mit Stase in der letzteren. Payr¹⁾ beobachtete die Thrombosirung von dem Pfortaderwurzelgebiet angehörigen Venen, welche während einer Laparotomie zu Ende der Operation entsteht. In 4 Fällen handelte es sich um Netzvenen-, in 3 Fällen um Darmvenenthrombose. Die Ursache für das Zustandekommen solcher peripher gelegenen, im Pfortaderwurzelgebiet entstandenen Thrombosen sind nach Payr mannigfaltig: a) mechanische, durch Compression bedingte Circulationsstörungen; b) traumatische Schädlichkeiten wie: Contusionen des Abdomens, auch bei den Repositionen von Darm und Netz enthaltenden, eingeklemmten und freien Hernien; c) in einem grossen Theile der Fälle sind die Thrombosenvorgänge mykotischen Ursprungs, also durch Entzündung bedingt.

Krankheitsverlauf. Auf Grund der bis jetzt gemachten Erfahrung können die Fälle von Thrombose oder Embolie der Mesenterialgefässe in 2 Gruppen eingetheilt werden: in acute und chronische.

Zur ersten Gruppe gehört die Mehrzahl der Beobachtungen. Diese Fälle zeichnen sich durch einen plötzlichen Anfall von kolikartigen Schmerzen im Abdomen bei den zuvor anscheinend gesunden Personen aus. Es gesellen sich Uebelkeiten, Erbrechen (manchmal blutig) und blutige Stühle hinzu, oder es stellt sich ein paralytischer Darmverschluss ein. In manchen Fällen gehen Flatus ab. Die Körpertemperatur sinkt gewöhnlich unter die Norm. Der Bauch wird meteoristisch aufgetrieben, die Peristaltik hört auf, und die Patienten gehen binnen einiger Stunden oder in einigen Tagen zu Grunde.

Die kleinere Gruppe ist charakterisirt durch einen schleichen- den, mehr chronischen Verlauf mit remittirenden Symptomen. Die Symptome sind hier weniger ausgeprägt, und es sollen hier manchmal spontane Genesungen eintreten.

Manche Autoren sind geneigt, die Fälle von Embolie der Arterie zur ersten, die Fälle von Thrombose der Vene zur zweiten Gruppe zu rechnen. Von den 214 von Jackson, Porter und

¹⁾ Payr (Graz), Ueber Thrombose von Netz- und Mesenterialvenen während der Ausführung der Bauchhöhlenoperationen. Bericht über die Verhandlungen der deutschen Gesellschaft für Chirurgie, 33. Congress. Beilage zum Centralblatt für Chirurgie. 1904. No. 27. S. 59 u. ff.

Quinby analysirten Fällen, in welchen nur in 197 Fällen genauere Daten vorlagen, konnten 120 Fälle = 61 pCt. zur ersten, dagegen 77 Fälle = 39 pCt. zur zweiten Gruppe eingerechnet werden. In 71 Fällen der ersten, und in 50 Fällen der zweiten Gruppe sind genauere Daten bezüglich der Dauer des Verlaufes angegeben. Diese Dauer war in beiden Gruppen fast dieselbe. Interessant ist, dass in beiden Gruppen es je 7 Fälle gab mit sehr protrahirtem, über zwei Monate dauerndem Verlauf. Die meisten Patienten der beiden Gruppen starben schon nach 1 bis 2 Tagen. Höchstwahrscheinlich handelte es sich in den Fällen mit chronischem Verlauf um Nachschübe der Thrombose von Zeit zu Zeit mit Wiederherstellung der Circulation durch Bildung von Collateralbahnen. In nur 14 Fällen soll es zur Genesung gekommen sein; in 4 Fällen wurde die Diagnose während der Operation gestellt.

Der nekroskopische Befund wechselt je nach dem Sitz des Verschlusses und der Dauer des Processes. Die infarcirte Strecke kann nur eine Hyperämie darstellen oder Gangrän, Perforation und Peritonitis. In den meisten Fällen fand man in der Bauchhöhle freie, blutig tingirte Flüssigkeit und an dem infarcirten Darmstück eine genau ausgeprägte Demarkationslinie, in anderen vermisste man dieselbe. Nach Neutra dürfte der letzte Befund auf zweifache Art zu Stande kommen. Erstens durch Bildung von collateralem Kreislauf, welcher jedoch ungenügend ist, um die ganze infarcirte Stelle zu versorgen, zweitens dadurch, dass die Verstopfung in den terminalen Aesten unregelmässig ist. In der grossen Zahl der Fälle nahm der Process den ganzen Dünndarm, das Colon ascendens und einen Theil des Colon transversum ein. Geschwüre in der Darmschleimhaut wurden selten angetroffen. Das Mesenterium ist oft verdickt und ödematös und in manchen Fällen wurden Blutextravasate zwischen die einzelnen Schichten desselben angetroffen. Der Darm ist in vielen Fällen durch Gase ausgedehnt; die Mesenterialdrüsen sind angeschwollen. In den Fällen von Venenthrombose ist im Gegensatz zur Embolie der Gekrösearterie der Dickdarm selten angegriffen. Höchstwahrscheinlich wäre der letzte Umstand den reicheren Anastomosen mit der V. mesenterica infer. und V. cava zu verdanken.

Sprengel¹⁾ macht auf das Vorkommen der anämischen Gangrän am Darm aufmerksam auf Grund von Erfahrungen, die er in drei Fällen gemacht hat. Zur näheren Erklärung zieht er die Experimente Kader's heran, welchem es gelungen ist, bei schwacher Strangulierung ein der hämorrhagischen Infarcirung ähnliches Bild zu erhalten, während die starke Strangulierung zur Gangrän, aber unter den Erscheinungen der Anämie des betreffenden Darmstückes führte. Vollständige Absperrung des Blutzufusses zu einem Darmtheil muss — nach Sprengel — zur anämischen Gangrän führen, während bei Verschluss der Arterie und Verhinderung des venösen Abflusses der hämorrhagische Infarct sich ausbildet.

Talke²⁾ verneint die Behauptungen Sprengel's, indem er die Fälle von Taylor und Grosskurth aufführt, wo bei simultanem Verschluss der Arterie und Vene anstatt der zu erwartenden anämischen Gangrän ein hämorrhagischer Infarct gefunden wurde. Dagegen war im Falle von Grawitz eine anämische Gangrän mit nur arteriellem Verschluss vorhanden.

Es ist interessant, vom Standpunkte der vergleichenden Pathologie zu constatiren, dass ein ähnlicher Process beim Pferde oft vorkommt; er verdankt seinen Ursprung dem Parasiten *Strongylus armatus*, welcher oft in den Mesenterialgefässen sich ansiedelt, eine chronische Endarteritis und Thrombose verursacht mit der Bildung des sogenannten *Aneurysma verminosum*.

Was das Geschlecht anbelangt, so entstand der Process nach Jackson, Porter und Quinby in 64 pCt. bei Männern, und in 36 pCt. bei Frauen. Was das Alter betrifft, so entstand der Process am meisten in den späteren Jahren: zwischen dem 30. und 60. Lebensjahr.

Symptome. Der Bauchschmerz ist das constante Symptom. Am meisten wird er als allgemeiner Bauchschmerz bezeichnet oder er wird auf die Nabelgegend bezogen. Er wird als continuirlicher

1) Sprengel, Zur Pathologie der Circulationsstörungen im Gebiete der Mesenterialgefässe. Bericht über die Verhandlungen der deutschen Gesellschaft für Chirurgie, XXXI. Congress. Beilage zum Centralblatt für Chirurgie. 1902. No. 26. S. 97. — Archiv für klinische Chirurgie. Bd. 67. Heft 3. — Bericht über die Verhandl. d. deutschen Gesellschaft f. Chirurgie, XXXIV. Congress. Beil. z. Centralbl. f. Chir. 1905. No. 30. S. 71.

2) Ludwig Talke, Ueber Embolie und Thrombose der Mesenterialgefässe. Archiv für klin. Chirurgie. Bd. 38. 1903. S. 743 u. ff.

oder intermittirender Bauchschmerz beschrieben. Uebelkeit und Erbrechen folgen meistens dem Bauchschmerz. Blutige Stühle, die manchmal einen profusen Charakter annehmen können und zum Tode führen, sind nach Oppolzer, Kussmaul und Gerhardt eine der Hauptsymptome. Dagegen widersprechen Deckart und Neutra dieser Ansicht. Deckart fand in 45 Fällen nur 16 mal die Bemerkung, dass die Stühle mehr oder weniger blutig waren. In den 153 Fällen, welche Jackson, Porter und Quinby analysirten, wurde Obstipation in 20 pCt. der Fälle, blutige Stühle in 19 pCt., Diarrhöe ohne Blutabgang in 13 pCt., normale Stühle in 12 pCt., zuerst Obstipation und dann blutige Stühle in 10 pCt. der Fälle beobachtet. Wir ersehen aus dieser Zusammenstellung, dass in einer Reihe von Fällen während des grössten Zeitabschnittes der Erkrankung — im Gegensatz zur gewöhnlichen Regel — vollständige Obstipation das Hauptsymptom bildete (Deckart, Elliot, Watson u. A.)! Die Behauptung mancher Autoren, dass in einigen Fällen vollständige Obstipation von Anfang an bestand, betrachtet Neutra als unwahrscheinlich. Er beschuldigt in diesen Fällen entweder Mangel an Beobachtung, oder deutet dies auf diese Weise, dass spasmodische Darmcontractionen, welche den Schmerz verursachten, so schnell zur Darmparalyse führen, dass keine Stühle passiren könnten. Die letzte Behauptung bestätigen Fälle, wo blutiger Darminhalt bei der Autopsie gefunden wurde. Die Schmerzhaftigkeit des Abdomens beim Betasten wurde nach Jackson, Porter und Quinby in 115 Fällen = 60 pCt. constatirt, sie fehlte in 30 pCt. der Fälle. Der Meteorismus ist ein spätes Symptom. Die zuletzt genannten Autoren fanden ihn in 125 Fällen = 78 pCt., er fehlte in 22 pCt.

Der Darmverschluss bildet in vielen Fällen eines der Hauptsymptome und beruht nach Deckart auf der Einbusse der Contractionsfähigkeit einer grösseren oder kleineren Darmpartie und Ernährungsstörung. Es ist in einigen rapide einsetzenden Fällen wahrscheinlich, dass schon wenige Stunden nach der Embolie oder Thrombose eine Darmlähmung entsteht. Als Ursache, welche den Darm so zeitig seiner Motilität beraubt, ist sicher die Ernährungsstörung anzusehen, welcher er nach dem Verschluss der Gefässe fast plötzlich ausgesetzt ist. Der Sauerstoffmangel, der die Darmwand allmählich der Nekrose überliefert, raubt ihrer

Musculatur zuerst gerade ihre wesentliche Eigenschaft, ihre Contractilität (Deckart). Schon Litten ist es aufgefallen, dass nach Unterbindung der Mesenterialarterie zuerst eine stürmische Contraction der Därme eintrat als Folge, welche der Sauerstoffmangel bzw. die Kohlensäureintoxication auf die glatte Musculatur ausübt. Sehr bald aber folgt der Contraction die Atonie des Darmes. Auch Kader beobachtete nach der Unterbindung der zu einigen Schlingen führenden Gefässe fast augenblicklich eine perlschnurartige Contraction, nach 25 Minuten aber schon eine starke Herabsetzung, dann vollständiges Erlöschen der Contractilität. Der Ileus nach Infarcirung der Darmgefässe gehört somit dem Ileus paralyticus an. Das minderwichtige, aber oft beobachtete Symptom ist der Singultus. Die Körpertemperatur ist gewöhnlich subnormal. Es ist interessant zu erwähnen, dass Talke¹⁾ in einigen Fällen Purpura beobachtete, welcher er einen grossen diagnostischen Werth beimisst.

Die Diagnose auf Verschluss der Darmgefässe ist sehr schwer zu stellen. Nach Gerhardt²⁾ müssen folgende Postulate erfüllt werden:

1. Es muss die Quelle des Embolus erforscht werden.
2. Reichliche Blutungen in den Darm, welche durch die Erkrankung der Darmwände oder Hindernisse im Pfortadersystem nicht zu erklären sind.
3. Plötzlicher und merklicher Temperaturabfall.
4. Kolikartige Schmerzen im Abdomen.
5. Später Meteorismus und freie Flüssigkeit im Abdomen.
6. Embolien anderer Organe zugleich mit Verschluss der Mesenterialgefässe.
7. Oft lässt sich ein palpables Hämatom zwischen den Mesenterialblättern nachweisen.

Klinisch ist es sehr schwer, alle diese Postulate zu erfüllen, es ist also der diagnostische Werth derselben sehr problematisch. Schrötter³⁾ behauptet, dass, wenn das charakteristische Bild bei einem jugendlichen Individuum mit einem Herzleiden vorkommt,

¹⁾ l. c.

²⁾ Würzburger medicinische Zeitschrift. 1863. Bd. 4. S. 461.

³⁾ L. v. Schrötter, Die Erkrankungen der Gefässe. Nothnagel's specielle Pathologie und Therapie. 1901. Bd. 15. III. Theil.

gleich an eine Embolie gedacht werden dürfte. Auch bei älteren Individuen mit Arteriosklerose dürfte das Krankheitsbild auf die Diagnose der Embolie lenken.

Es ist ganz natürlich, dass der paralytische Ileus mit In-farcirung meist mit solchen Ileusformen verwechselt worden ist, welche neben den Obturationserscheinungen die Folgen schwerer Circulationsstörung erkennen lassen, also mit dem Strangulations-ileus. Auf die Aehnlichkeit der Symptome der Embolie der Mesenterialgefäße mit dem Strangulationsileus hat auch Kader auf dem Chirurgencongress im Jahre 1898 aufmerksam gemacht. Eine Verwechselung mit Intussusception wäre am möglichsten, weil bei derselben oft genug wirklicher Darminhalt und blutige Stühle passiren und bei beiden krankhaften Zuständen ein fühlbarer Tumor oft constatirt werden kann (bei der Intussusception das Intussusceptum und bei dem thrombotisch-embolischen Ileus ein Blutumor in dem Mesenterium). Am seltensten wird ein thrombotisch-embolischer Ileus mit einer inneren Darmeinklemmung verwechselt werden, da hier die Entleerungen per anum plötzlich aufhören.

Die Prognose ist sehr trübe, da in den berichteten Fällen die Mortalität 94 pCt. beträgt. Sie ist etwas besser in chronischen Fällen, wo es zur Bildung des Collateralkreislaufes kommen kann. Nach Neutra soll die Thrombose der Mesenterialarterie eine bessere Prognose geben gegenüber der Embolie und es ist nicht am Platze, die Fälle, welche zur Ausheilung gelangten, ohne weiteres als Embolien zu bezeichnen. Es wäre — nach ihm — vielleicht richtiger, klinisch nicht von Embolie der A. mesaraica super., wie dies in den meisten Fällen geschieht, sondern allgemein von Verschluss von Mesenterialgefäßen zu sprechen.

Behandlung. Gerhardt stellte folgende therapeutische Grundsätze auf: Stillung der Blutung, Hintanhaltung des gangränösen Processes, Ersatz des Blutverlustes, Begünstigung der Herstellung eines Collateralkreislaufes. Moos, welcher nach diesen Principien einen Fall behandelt hat (Verabreichung von Alaunklystiren und Excitantien), will dadurch einen Erfolg gehabt haben. Diese Maassregeln sind jedoch nur von illusorischem Werthe, da der Hauptforderung: der Herstellung eines Collateralkreislaufes damit nicht genügt wird. Jedenfalls darf auf Grund einiger Be-

obachtungen auf eine Spontanheilung in einer nur sehr geringen Zahl von Fällen gerechnet werden.

Für diese mit Genesung endigenden Fälle wäre zu vermuthen, dass hier die Anastomosen zwischen der *A. mesenterica super.* und den benachbarten Gefäßgebieten zahlreicher sind als in der Norm. Man könnte sich auch vorstellen, dass in der *A. mesaraica super.* vor Eintritt des plötzlichen Verschlusses eine Behinderung der Circulation schon bestanden hat, wodurch der Collateralkreislauf sich schon ausgebildet hat, so dass die darauffolgende Embolie ev. Thrombose nicht die heftigen Erscheinungen bringen kann.

Was die operative Therapie anbelangt, so könnte man vermuthen, dass die Resection des betreffenden Darmstückes von Erfolg begleitet sein müsse. Jedoch zeigt die in einzelnen Fällen gemachte Erfahrung, dass die Mortalität nach operativen Eingriffen eine sehr hohe ist. Von den 47 von Jackson, Porter, Quinby in der Litteratur berichteten Fällen betrug die Mortalität nach operativen Eingriffen bei diesem Leiden 92 pCt., nur 4 Fälle sollten genesen! Nach diesen Autoren resecirte Elliot das grösste Darmstück von 48 Zoll mit gutem Erfolge. Ferner endigten die Fälle von Sprengel, Payr und Kölbing¹⁾ mit Genesung. Wenn man jedoch erwägt, dass der Allgemeinzustand des Pat. ein schlechter ist und dass der Verschluss des Gefäßes sehr hoch gelegen sein kann, so ersieht man, dass die Operation wenig Chancen auf Erfolg bietet. Nach Elliot soll sich das Handeln des Chirurgen nach dem gefundenen Zustand des Darmes richten; bei Gangrän kommt nur Resection in Frage, bei einfacher Röthung des Darmes (Beginn der Infarcirung) mit Lähmung und Aufblähung räth er zur Enterostomie.

Wenden wir uns nun zu unserem Falle. Er zeichnet sich von anderen in der Litteratur bekannten dadurch aus, dass hier die Bruch-einklemmungserscheinungen auf den ersten Plan sich stellten und dass das ganze Krankheitsbild demjenigen des eingeklemmten Bruches ähnlich war. Es ist jedoch höchst wahrscheinlich, dass hier zuerst die Brucheinklemmung eintrat, und dann die Schädigung der Darmwände durch die Brucheinklemmung und die mehrmals von unberufener Hand vorgenommenen rohen Taxisversuche die

¹⁾ Bruns' Beiträge zur klinischen Chirurgie. Bd. 33.

Thrombosirung der V. mesaraica infer. verursacht hatten. Bei den Taxismanipulationen dürfte hier durch starke Kraftanwendung eine Reduction en masse eingetreten sein, welche den abführenden Darmtheil in eine geräumige properitoneale Tasche hineintrrieb. Unser Fall steht somit in Einklang mit der allgemein verbreiteten Behauptung, dass beim Verschluss der Vene vorhergehende Darmwandschädigung als ein ätiologisches Moment von hoher Bedeutung ist. Repositionsversuche der eingeklemmten Hernien bei in hohem Alter stehenden, mit Atheromatose der Gefäße behafteten und geschwächten Personen, dürften somit wenn nicht ganz aufgegeben, mit grosser Vorsicht ausgeführt werden. Der Umstand, dass in unserem Fall an dem abführenden Darmschenkel, keine deutliche Demarkationslinie zu constatiren war, dürfte auf reichlichere Anastomosen mit den Nachbargefässen und Ausbildung einiger Collateralbahnen mit dem Gebiete der A. mesaraica inferior hinweisen. Da trotz der so ausgiebigen, den ganzen gangränösen Bezirk umfassenden Darmresection, doch auf dem zuführenden Schenkel die Gangrän weiterschritt, spricht dafür, dass die Thrombose weiter centralwärts schritt. Die Symptome in unserem Falle waren dieselben, wie beim incarcerirten Bruch: Aufstossen, Erbrechen, Verhaltung des Stuhles und der Winde, kolikartige anfallsweise auftretende Schmerzen und Bruchgeschwulst. Während die kolikartigen Schmerzen sich aber anfänglich auf die Bruch- und Bruchringegend beschränkten, strahlten sie vom 3 Tage an auf den Bauch bis zur Nabelgend. Blutige Stühle und Blutabgang konnten weder vor noch nach der Operation beobachtet werden und kamen bis zum Tode gar nicht zum Vorschein. Auch bei der Untersuchung des Inhaltes der resecirten Schlinge fand man keinen blutigen Darminhalt — wie es in vielen beobachteten Fällen berichtet wird.

Ob in unserem Falle ein congenitales properitoneales Diverticulum bestand, oder die properitoneale Tasche durch rohe Taxisversuche und Reduction en masse verursacht wurde, lässt sich nicht mit Sicherheit feststellen.

Was die Behandlung in unserem Falle anbelangt, so scheint uns der von uns unternommene Eingriff vollkommen gerechtfertigt. Einige Autoren, unter Anderem Elliot, haben sich — in Anbetracht des elenden Allgemeinzustandes des Patienten nach der Resection — auf Anlegung eines temporären Anus praeternaturalis

beschränkt. Die von uns angewandte Technik der Darmvereini-
gung End-zu-End nahm aber so wenig Zeit in Anspruch, dass aus
diesem Umstande keine üblen Folgen zu befürchten waren. Die
Belassung der Enterorrhapiestelle zusammen mit einem bedeuten-
den Theile des zuführenden Darmtheiles ausserhalb der Bauchhöhle
erlaubte nicht nur die Enterorrhapiestelle, sondern auch diesen
Darmtheil zu controlliren. Aus dem weiteren Verlauf ersieht man,
dass dieses Vorgehen rationell war, da nicht nur eine Perforation
an der Nahtstelle erfolgte, aber auch die Gangrän am zuführenden
Darmtheil weiterschritt.

Da der besprochene pathologische Process eine sehr aus-
gedehnte Darmresection erheischt, möge es nun gestattet sein, die
Frage zu besprechen, wie viel Darm reseziert werden kann, ohne
die allgemeine Ernährung wesentlich zu schädigen. Nach den bis
jetzt gemachten Erfahrungen gewinnt man den Eindruck, dass der
Mensch eines ziemlich grossen Theiles des Dünndarmes entbehren
kann, ohne dass die Ernährung darunter wesentlich leiden muss.
So resezirten: Kocher 208 cm, Payr 275 cm Dünndarm,
Faatino und Monprofit je 310 cm, Ruggi 330 cm ohne üble
Folgen; v. Eiselsberg resezirte 350 cm Darm, sein Patient starb
jedoch nach 25 Tagen unter Inanitionserscheinungen. Obalinski
resezirte bei einem Knaben sogar 365 cm Darm, sein Fall endigte
jedoch mit dem Tode. Bei der Darmresection dürfte unser Haupt-
augenmerk nicht auf die Länge des zu entfernenden Darmabschnittes,
sondern auf die Länge des belassenen Darmtheiles gerichtet sein.
Das Resultat der diesbezüglichen Untersuchungen mehrerer Forscher
hat gezeigt, dass die Gesamtlänge des Darmes beim Menschen
zwischen 15—33 Fuss beträgt. Ein Patient mit 30 Fuss langem
Darm kann natürlich eine ausgiebigere Resection ertragen als ein
kranker mit 20 Fuss langem Darm. Senn¹⁾ kommt auf Grund
seiner an Hunden vorgenommenen Experimente zu folgenden
Schlüssen: „In allen Fällen von ausgiebiger Resection des Dün-
ndarmes, wo der resezirte Darmtheil mehr als die Hälfte des
Dünndarmes beträgt, konnten bei den diesen Eingriff überlebenden
Hunden Marasmus, Durchfälle und übernatürliche Gefrässigkeit als
ein constantes Resultat des Eingriffes beobachtet werden. Die

¹⁾ Nicolas Senn, *Experimental Surgery*. Chicago 1889. p. 420.

defecte Digestion und Absorption konnte dem Grade der Kürzung des Digestionscanales zugemessen werden.“

Trzebicky ¹⁾ beobachtete bei seinen an Hunden angestellten Versuchen, dass die Thiere die Resection des halben Dünndarmes gut vertragen. Gefährlich, aber absolut nicht ungünstig wird der Zustand erst, wenn mehr als die Hälfte vom Jejunum und Ileum fortgenommen wird. Resectionen von $\frac{2}{3}$ und mehr aus dem Dünndarm machen die Erhaltung des Lebens unmöglich. Unter gewisser Reserve diese Versuchsergebnisse auf die Verhältnisse am Menschen übertragend behauptet er, dass man beim Menschen etwa 280 cm Dünndarm entfernen kann, ohne die Ernährung ernstlich zu gefährden. Die Hauptsache dabei ist, dass der Darm genug widerstandsfähig ist, um den Zug der Nähte bei der darauffolgenden Enterorrhaphie auszuhalten.

Monari ²⁾ behauptet dagegen auf Grund seiner reichlichen Thierversuche, dass man bei Hunden sogar $\frac{7}{8}$ des Dünndarmes ohne Schädigung des Metabolismus reseciren kann. Beim Menschen dürfte nach ihm die Resection der Hälfte des Dünndarmes zulässig sein.

Aus Obigem ergibt sich, dass der von uns resecirte Darmtheil zu den grössten überhaupt beim Menschen resecirten gehörte und dass er die von Trzebicky zugelassene Länge weit übertraf. Den Misserfolg können wir aber weder der zu ausgiebigen Resection, noch der Nichtanlage eines widernatürlichen Afters, sondern müssen ihn dem Weiterschreiten der Thrombose und Gangrän und dem sehr elenden Allgemeinzustande zuschreiben.

¹⁾ R. Trzebicky, Ueber die Grenzen der Zulässigkeit der Dünndarmresection. Arch. f. klin. Chirurgie. 1894. Bd. 47. Heft 1.

²⁾ Cit. v. B. G. H. Moynihan, Abdominal operations. London 1905. p. 320.

XXI.

(Aus der chirurgischen Universitätsklinik in Breslau.)

Zur Transplantation von Organen mittelst Gefäßnaht.¹⁾

Von

Privatdocent Dr. Rudolf Stich,

I. Assistenzarzt der Klinik.

(Mit 4 Textfiguren.)

M. H.! Nur ganz kurz möchte ich Ihnen über einige Organtransplantationen berichten, die ich in der Klinik Garrè gemeinsam mit Dr. Makkas und Capelle ausgeführt habe. Dieselben waren uns erst möglich, als wir in der Vereinigung von Blutgefäßen soweit vorgeschritten waren, dass wir nicht nur quer-durchtrennte Arterien und Venen bis herab zu einem Durchmesser von 1 mm (lichte Weite) mittels einer besonderen Nahtmethode End zu End wieder vereinigen, sondern auch Blutgefäße seitlich in andere implantieren konnten.

Unsere Technik, die sich wohl im Allgemeinen mit der von Carrel angegebenen deckt, haben wir bereits an anderer Stelle ausführlich mitgeteilt.²⁾ Hier sei nur soviel erwähnt, dass der Hauptkniff der Methode darin besteht, die runde Circumferenz der Blutgefäße durch 3 in gleichen Abständen angelegte Haltefäden in gerade Linien zu verwandeln, wie Sie es auf Fig. 1 angedeutet finden.

¹⁾ Vorgetragen am 1. Sitzungstage des XXXVI. Congresses der Deutschen Gesellschaft für Chirurgie, 3. April 1907.

²⁾ Stich, Makkas, Dowmann, Beiträge zur Gefäßchirurgie. Beiträge zur klin. Chirurgie, 53. Bd.

Fig. 1.



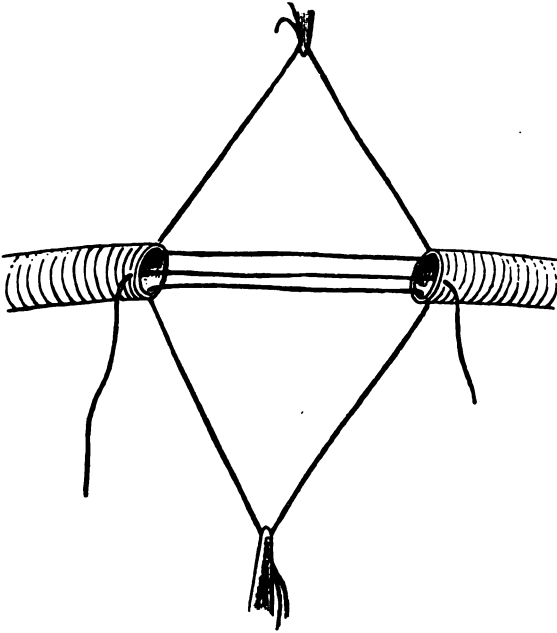

Anlegung der Haltefäden.

Fig. 2.



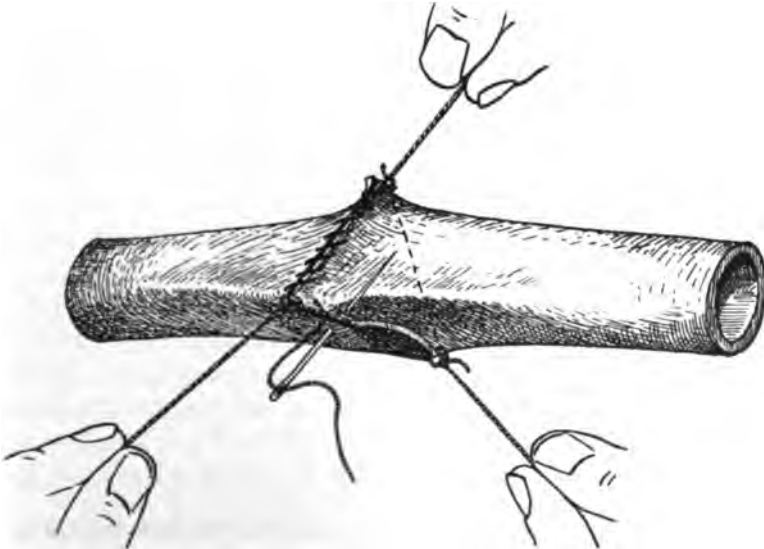

Fortlaufende Naht.

Knotet man nun die 3 Haltefäden unter möglichstem Auskrepeln der Intima, so lässt sich durch Zug an je zweien derselben eine gerade Linie herstellen, an der sich dann relativ leicht eine gewöhnliche fortlaufende Naht anlegen lässt, wie es auf Fig. 2 gezeichnet ist.

Auf die technischen Einzelheiten, Nahtmaterial, Gefässklemmen, Asepsis, Behandlung von Nachblutungen, Wundversorgung, Verband etc. gehe ich hier nicht weiter ein.

Am besten werden Sie sich von dem Aussehen unserer gelungenen Arteriennähte ein Bild machen, wenn Sie die Präparate in diesem Glase betrachten.¹⁾ Sie sehen daraus, dass es uns nicht nur gelungen ist, Gefässe circular wieder zu vereinigen und die tadellose Function der genähten Carotiden, Femorales etc. an Hunden bis zu 150 Tagen p. op. (das war die längste Beobachtungsdauer) zu constatiren, sondern dass wir auch resecirte Arterienabschnitte durch Implantation bis zu 6½ cm langer fremder Arterien erfolgreich ersetzt haben, sei es vom gleichen Thier oder einem anderen, selbst getödteten, der gleichen Species. Ja, die Implantation von Katzen- und Kaninchen-Aorten in resecirte Hundecarotiden und selbst die einer menschlichen *Tibialis postica* ist uns gelungen und bis zu 50 Tagen p. op. bei der Autopsie in vivo ein gutes functionelles Resultat festgestellt worden. Sie sehen endlich unter den circulirenden Präparaten eine in die Carotis des Hundes implantirte Vena jugul. ext., die 65 Tage nach der Operation eine auffallende Verdickung der Wand aufwies, wie wenn bereits in dieser kurzen Zeit eine natürliche Anpassung der Venenwand an die erhöhten Anforderungen des arteriellen Druckes stattgefunden habe.

Die mikroskopische Untersuchung dieser Präparate ist gegenwärtig im Gang und soll binnen kurzem veröffentlicht werden.

Mittlerweile haben wir auch noch eine grössere Anzahl von Venenimplantationen in Hundecarotiden vorgenommen; die Thiere sollen, um über die Dauerresultate Aufschluss zu erhalten, in Jahr und Tag nachuntersucht werden; denn es wäre nicht unmöglich, dass die erwähnte Verdickung der implantirten Vene unaufhaltsam fortschreitet und schliesslich zu einer Stenose der Gefässe führt.

¹⁾ Ein Präparatenglas mit 7 Arterien-Nähten bzw. -Transplantationen wird demonstrirt.

Immerhin wäre bis dahin Gelegenheit zur reichlichen Ausbildung von Collateralen gegeben.

Schon während dieser Versuche — gegen 40 —, die von Anfang an recht ermutigend ausfielen und mit zunehmender Uebung der Operateure immer sichere Resultate gaben, wagten wir uns an die Transplantation von Organen und zwar zunächst von Nieren.

Die Ueberpflanzung der Nieren hat begreiflicher Weise die Gefässexperimentatoren von jeher lebhaft interessirt. Lässt sich an ihnen doch am leichtesten konstatiren, ob das Organ functionirt oder nicht. Es ist hier nicht der Ort, um auf die Geschichte der Nierenüberpflanzung näher einzugehen; das sei einer späteren grösseren Arbeit über unsere Nierenversuche vorbehalten.

Nach dem Vorgehen von Ullmann¹⁾, Exner²⁾, Carrel³⁾ pflanzten wir bei unseren ersten Versuchen die Nierengefässe auf die Halsgefässe des gleichen oder eines anderen Hundes und leiteten den Ureter durch die Haut nach aussen. Das hat den Vorteil, dass die Niere in den Tagen nach der Operation der Palpation sehr leicht zugänglich ist, und ausserdem, dass man die Entleerung von Secret direct beobachten und das Secret leicht isolirt auffangen kann.

Bei beiden Versuchsanordnungen hatten wir insofern positive Resultate zu verzeichnen, als die überpflanzten Nieren mehrere Tage lang reichliche Mengen einer Flüssigkeit secernirten, die sich bei der chemischen Untersuchung als Urin erwies. Doch gingen die Tiere stets in kurzer Zeit — spätestens innerhalb von 10 Tagen — an aufsteigender Pyelonephritis zu Grunde.

Wir implantirten deshalb in einem späteren Versuch die Gefässe der exstirpirten Niere auf die Vasa iliaca und pflanzten den Ureter in die Blase ein. Das Präparat eines auf diese Weise operirten Hundes kann ich Ihnen demonstrieren.

Die Krankengeschichte ist kurz folgende:

14. 8. 06. Mittelgrosser Schäferhund. — Morphium-Aether-Narkose. — Uebliche Vorbereitung des Operationsfeldes, Lagerung in leicht nach rechts

¹⁾ Ullmann, Wiener klin. Wochenschrift 1902.

²⁾ Exner, Wiener klin. Wochenschrift 1903.

³⁾ Carrel, Lyon Médical 1902.

geneigter Seitenlage. Die Gegend der Vasa iliaca wird durch Unterpolsterung vorgetrieben. Lateraler linksseitiger Rectusrandschnitt von 15 cm Länge. Freilegung der Vasa iliaca und saubere Auspräparierung aus ihrer Scheide unterhalb des Abganges der Art. hypogastrica. Sodann vom gleichen Schnitt aus transperitoneale Freilegung und Exstirpation der linken Niere, deren Arterie und Vene sich gut isolieren lässt. Der Ureter wird gleichfalls isoliert und mit dem ihn umgebenden Bindegewebe und Gefässen etwa 4—5 cm oberhalb der Blase abgetragen, so dass man ein etwa 10 cm langes Stück desselben an der Niere

Fig. 3.



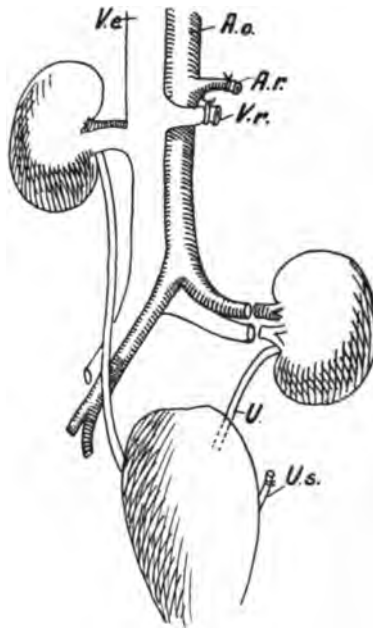

Nierentransplantation.

Ao. = Aorta. V. c. = Vena cava. A. r. = Art. renalis. V. r. = Vena renalis.
U. = implantierter Ureter. U.-S. = Ureter-Stumpf.

hat. Dann wird die Niere ein wenig von ihrer Fettkapsel befreit, exstirpiert und in warme physiologische NaCl-Lösung gelegt. (Dauer der Operation bis jetzt 30 Min.) Die Länge des Gefässstiels der Niere nach der Herausnahme beträgt: Arterie ca. 5 cm, Vene ca. 4 cm. Die Nierenvene hatte eines Astes wegen kürzer genommen werden müssen. Jetzt werden die Vasa iliaca peripherwärts ligiert und central Höpfner-Klemmen angelegt; sodann werden sie durchschnitten. Die folgende circuläre Vereinigung der Art. renalis mit der Art. iliaca, bezw. der Vena renalis mit der Vena iliaca wird nach Anlegung der 3 Haltefäden in

der üblichen Weise mittelst fortlaufender Naht vorgenommen. Sie ist dadurch, dass wegen der Tiefe, in der die Gefässe liegen, alles mit krummer Nadel und Nadelhalter genäht werden muss, ziemlich schwierig und dauert gerade 1 Stunde. Nach Abnahme der Klemmen und Stillung der Blutung durch Compression zeigt sich, dass die Venennaht stenosirt sein muss; das Blut staut sich stark in der Vena renalis, die Vena iliaca ist fast leer. Die Venen-Nahtstelle wird deshalb reseziert und eine neue Naht angelegt. Auch jetzt ist die Stenose nicht ganz behoben. Die Arterie ist an der Nahtstelle gleichfalls ein wenig stenosirt; doch ist der Blutstrom gut durchgängig. Sehr interessant ist die Wiederfüllung der Niere mit Blut zu beobachten. Während dieselbe vor der Transplantation schlaff wie eine Leichen-Niere ist, wird sie mit Eintritt der Circulation fast momentan wieder prall, man sieht deutlich die Capillaren der Kapsel sich füllen. Zum Schluss wird die Niere mit 2 durchgreifenden Catgutnähten an der seitlichen Bauchwand fixirt (intraperitoneal). Den neuen Situs deutet Figur 3 schematisch an.

Endlich wird der Ureterstumpf intraperitoneal in die Blase implantirt (Uretero-cysto-neostomie nach Witzel). Die Bauchwand wird in 3 Etagen verschlossen.

Verlauf; In den ersten 2 Tagen p. op. ist das Thier ziemlich mitgenommen; der per vias naturales entleerte Urin ist blutig und mit Blutgerinnseln gemischt. Indessen erholt sich der Hund bald ganz gut, nimmt wie früher Nahrung zu sich; der Urin wird bald klar. Vom Beginn der 3. Woche ab fängt das Thier neuerdings zu kränkeln an und kommt am 3. 9., genau 3 Wochen p. op. ad exitum. Bei der Autopsie finden sich mehrere Bauchdeckenabscesse, ferner einige Abscesse in der Umgebung der implantirten Niere, zwischen Adhäsionen eingebettet. Chronische abscedirende Peritonitis.

Makroskopisches Präparat: Niere von normaler Grösse, Consistenz und Farbe. Die Kapselgefässe deutlich mit Blut gefüllt. Auf dem Durchschnitt ist die normale Nierenzeichnung sehr schön zu sehen. Der Ureter ist in die Blasenwand gut eingeeht, die Einmündungsstelle kaum erkennbar. Mit einer feinen Sonde kommt man in das Nierenbecken. Die Arterien- und Venennaht sind glatt geheilt, die Fäden springen kaum ins Lumen vor, sind von glänzendem Endothel überzogen. Die Vene ist an der Nahtstelle ziemlich stark verengert.

Mikroskopisch¹⁾ bietet die Niere das Bild einer normalen Hundeniere, die Epithelien sind gut erhalten, keinerlei Degenerationserscheinungen oder Zeichen der parenchymatösen oder interstitiellen Nephritis.

M. H.! Es ist klar, dass diese Versuche weiter nichts beweisen, als dass exstirpirte und an anderen Stellen reimplantirte, bezw. auf ein anderes Thier überpflanzte Nieren einheilen können, und dass diese Nieren Urin secerniren. Die eigentliche Functionstüchtigkeit einer solchen Niere ist damit noch nicht be-

¹⁾ Das makroskopische und mikroskopische Präparat werden demonstirt.

wiesen. Wir trachteten deshalb schon bald darnach, beide Nieren gleichzeitig, mit einem Abschnitt der Aorta bezw. Vena cava, von einem Thier auf das andere zu überpflanzen. Wenn dann das Thier am Leben bliebe, so würde nicht nur für die Praxis vielleicht in späterer Zeit mancher Nutzen zu gewinnen sein, sondern vor Allem die Lehre von den secretorischen Nerven und manches andere Gebiet der Physiologie einige Aufklärung erhalten.

Leider sind unsere diesbezüglichen Versuche bisher noch nicht von Erfolg gekrönt gewesen, wie ich glaube nur, weil wir in der Technik noch nicht geübt genug sind. Die Operationen dauern noch zu lange, und die Nieren halten einen länger dauernden Abschluss von der Blutzufuhr eben nicht aus. Die Versuche werden fortgesetzt und — davon bin ich überzeugt — schliesslich auch zu einem positiven Ergebniss führen.

Natürlich würde eine zweizeitige Operation mit der Implantation bezw. gleichzeitigen Exstirpation je einer Niere oder auch nur die Implantation einer einzigen und Exstirpation der beiden vorhandenen zu dem gleichen Endergebniss führen. Unsere Versuchsreihen sind noch zu klein, als dass wir zu all diesen Modificationen gekommen wären. Die Doppelüberpflanzung schien uns zunächst das Idealste zu sein.

In einer anderen Versuchsreihe wandten wir uns der Schilddrüsenüberpflanzung zu. Ich will hier nicht auf die verdienstvollen Arbeiten früherer Experimentatoren, bes. von Eiselsberg's¹⁾, Enderlen's²⁾ und Payr's³⁾ eingehen. Soweit ich weiss, ist die Ueberpflanzung dieser Organe mittelst Gefässnaht nur von Carrel und Guthrie⁴⁾ versucht, von ihnen aber anscheinend, abgesehen von einem Versuch, zunächst nicht weiter verfolgt worden. Die Verfasser, die sich um die Ausbildung der experimentellen Gefässchirurgie sehr verdient gemacht haben, berichten, dass es ihnen gelungen sei, einen vollständig exstirpirten Schilddrüsenlappen mittelst Gefässnaht am gleichen Hund wieder einzupflanzen, und zwar mit Umkehr der Circulation, in dem peripheres Venenende mit centralem

¹⁾ von Eiselsberg, Wiener klinische Wochenschrift 1892.

²⁾ Enderlen, Mittheil. aus den Grenzgebieten der Med. u. Chir. Bd. 3.

³⁾ Payr, Archiv f. klin. Chirurgie, Bd. 80.

⁴⁾ Carrel and Guthrie, Extirpation and Replantation of a thyroid gland with Reversal of the circulation. Science 1905.

Arterienstumpf und umgekehrt vereinigt wurde. Die Circulation war etwa $\frac{1}{2}$ Std. nach der Exstirpation wieder hergestellt. 11 Tage nach der Operation wurde die Wunde geöffnet und der vordere Theil der Drüse direct besichtigt. Die Drüse war etwas vergrößert, aber ihre Farbe und Consistenz normal. Noch 8 Monate nach der Operation scheint das Resultat ein gutes gewesen zu sein: „die Drüse scheint normal gelegen und von normaler Consistenz zu sein“ ¹⁾. Genauere Angaben über mikroskopische Untersuchung oder anderweitige Versuche speciell auf diesem Gebiet habe ich nicht finden können.

Fig. 4.



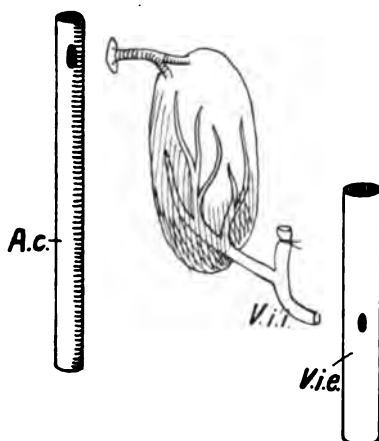

Schilddrüsentransplantation.

A. c. = Art. carotis. V. i. i. = Vena jej. interna. V. i. e. = Vena jej. externa.

Die Ueberpflanzung der Schilddrüse am Hund ist namentlich wegen der Kleinheit der Venae thyreoideae recht schwierig. Mit der Arterie werden wir leichter fertig. Wir schneiden einfach, wie Sie es auf der Tafel sehen (Fig. 4) aus der zur Schilddrüsenarterie gehörigen Carotis einen Lappen mit heraus, den wir dann in ein entsprechendes Loch der anderen Carotis einnähen. Bei der Vene geht das nicht, da sie in die kaum grössere Vena jugularis int. und diese direct in die intrathorakal gelegenen Venen mündet.

¹⁾ Carrel, The Johns Hopkins Hospital Bulletin, Vol. XVIII, 1907.

Das makroskopische und mikroskopische Präparat eines nach diesen Principien operirten Hundes sehen Sie hier.¹⁾ Aus der Krankengeschichte theile ich Folgendes mit:

5. 10. 06. Grosse Dogge. — Morphium-Aether-Narkose. — Freilegung der linken Schilddrüsenhälfte durch einen 8—10 cm langen Medianschnitt. Die Drüse wird freipräparirt, ebenso die sie ernährenden Gefässe. Die Art. thy. superior ist ein relativ kräftiges Gefäss, das sich bald in 2 Drüsenäste theilt; noch vor dieser Theilungsstelle gehen mehrere Muskeläste ab. Die Vena thy. superior aber und ebenso die Vena thy. inferior sind ganz dünne Gefässe mit einem Lumen von unter 1 mm Durchmesser, deren Naht unmöglich erscheint. In der Hoffnung, rechts bessere Verhältnisse zu finden, wird nun die rechte Schilddrüsenhälfte freigelegt. Die Art. thy. superior ist hier ebenso stark wie links, und auch die Vena thy. sup. lässt sich bis zur Vena jugularis interna verfolgen, so dass man die Jugul. interna zur Implantation benutzen kann. Auch diese ist freilich ein dünnes Gefäss von wenig mehr als 1 mm Durchmesser. Die linke Schilddrüsenhälfte wird in toto extirpirt und zur späteren mikroskopischen Untersuchung in Formalin gelegt. Auch der rechte Lappen wird dann nach Unterbindung sämtlicher Gefässe mit Ausnahme der Art. thy. sup. und Vena thy. inf. extirpirt, und zwar so, dass die Arterie an ihrer Abgangsstelle aus der Carotis und einem kleinen Lappen reseziert wird (Höpfner-Klemmen). Die Jugularis interna wird quer durchtrennt. Die extirpirt rechte Schilddrüse wird darauf in warme physiologische Kochsalzlösung gelegt. Sofort wird das durch die Resection der Schilddrüsenarterie an der Carotis entstandene Loch in der Längsrichtung fortlaufend genäht. Nach 3 Minuten langer Compression steht die Blutung. Die Carotis ist an der Nahtstelle natürlich verengt, jedoch gut für den Blutstrom durchgängig. Jetzt werden an der linken Carotis die Höpfnerklemmen angelegt und zwischen beiden seitlich ein dem Arterienlappen entsprechendes Loch herausgeschnitten. Darauf wird die Arteria thyreoidea seitlich in das Loch der Carotis auf die übliche Weise implantirt. Desgleichen wird die Vena jug. int. dextra in die Jugularis externa sinistra seitlich eingenäht. Die Naht der Vene ist schwieriger wie die der Arterie. Nach Entfernung der Klemmen Compression der Nahtstellen. Die Blutung steht nach einigen Minuten. Es zeigt sich, dass beide Nahtstellen durchgängig sind. Die Aeste der Art. thyreoidea pulsiren kräftig. Die Schilddrüse hat ihre hellrothe Farbe wieder angenommen, sie fühlt sich wieder normal an. Zum Schluss wird die Drüse durch einige Kapselnähte fixirt, darüber die Weichtheile in 2 Etagen geschlossen. Verband.

Verlauf: In den ersten Tagen nach der Operation mässige Schwellung des Halses, die aber in der folgenden Zeit langsam zurückgeht. Trotz gemischter Nahrung (auch Fleisch) keinerlei Zeichen von Tetanie. Ein wallnussgrosser subcutaner Abscess am oberen Ende der Naht heilt spontan aus.

24. 1. 07. bis heute, 50 Tage p. op. keine Zeichen von Tetanie oder

¹⁾ Beide werden demonstirt.

Kachexie. Am 18. 1. wurde das Thier in der schlesischen Gesellschaft für vaterländische Cultur (medic. Abth.) demonstriert.

Die Beobachtungszeit von 50 Tagen wird als genügend betrachtet und deshalb beschlossen, die Operationsstelle freizulegen, um das anatomische Resultat zu constatiren, und im Falle dasselbe positiv sei, die implantirte Schilddrüsenhälfte zu extirpiren.

25. 1. 07. Aethernarkose. — Durch grossen Schrägschnitt wird die linke Halsseite freigelegt. Das Gewebe an der Operationsstelle ausgedehnt narbig verändert. Medial vom Musculus rectus colli fühlt man einen ovalen Körper, der in Narben eingebettet ist und event. die implantirte Schilddrüse sein könnte. Das Präpariren ist im narbigen Gewebe sehr erschwert. Dabei wird eine querverlaufende ziemlich grosse Vene durchschnitten, die nach der Richtung und Grösse der implantirten Vena jugularis interna entsprechen könnte. Dieselbe blutet ziemlich stark. Wegen der Schwierigkeit der Freilegung werden jetzt Carotis und Jugularis externa oberhalb und unterhalb der vermeintlichen Implantationsstelle isolirt. Medial von dem als Schilddrüse imponirenden Körper fühlt man einen von der Carotis ausgehenden und zur Schilddrüse ziehenden Arterienast, der lebhaft pulsirt. Da normal an dieser Stelle keine Aeste von der Carotis abgehen, erscheint es wahrscheinlich, dass dieser Ast die implantirte Arteria thyreoidea sei. Deshalb werden Carotis und Jugularis externa ober- und unterhalb der Implantationsstelle nach doppelter Ligatur durchschnitten und ein ziemlich grosses Stück derselben in Zusammenhang mit der im Narbengewebe eingebetteten vermeintlichen Schilddrüse extirpirt. In diesem Moment rutscht die Ligatur am centralen Carotisstumpf ab, sodass eine abundante Blutung entsteht. Doch gelingt es nach einiger Mühe, das in den Thorax zurückgeschlüpfte Gefäss wieder zu fassen und zu ligiren. Naht der Wunde. Verband.

Nun werden die Carotis und die Vena jugularis aufgeschnitten; beide Implantationsstellen und ebenso die Gefässe selbst sind frei von jeder Thrombose. Der bei der Operation entstandene Verdacht, dass die durchschnitene Vene die implantirte war, bestätigte sich. Die sauber herauspräparirte Schilddrüse hat ihre normale Form behalten, höchstens erscheint sie um eine Spur grösser wie vor der Implantation, was aber vielleicht auf Rechnung des die Drüse umgebenden Narbengewebes zu setzen ist. Gleichfalls diesem Umstand ist es wohl zuzuschreiben, dass die Drüse sich etwas härter anfühlt wie eine normale Hundeschilddrüse. Auf dem Durchschnitt hat die Drüse ganz das Aussehen einer gesunden, nur ist sie ein wenig blutreicher.

Das mikroskopische Bild der Drüse gleicht nahezu völlig dem der Controlldrüse (aus der linken Seite); nur ist das Zwischengewebe vielleicht ein klein wenig vermehrt und etwas blutreicher. Dagegen gleichen die Follikel an Grösse und Form ganz denen des Controllpräparates. Das Epithel derselben ist tadellos erhalten, im Innern der Follikel findet sich reichlich Colloid.

Verlauf: In den ersten 6 Tagen nach der zweiten Operation macht das Thier einen sehr kranken Eindruck. Es kann sich kaum auf den Beinen halten,

fällt ab und zu auf die Seite und kann sich nur mit Schwierigkeit wieder erheben. Mitunter beobachtet man ein eigenthümliches Zittern an dem Hund. Indessen von der zweiten Woche ab erholt sich das Thier rasch wieder und heute — 2 Monate nach der zweiten Operation — macht es einen vollkommen gesunden Eindruck. Bei gemischter Nahrung wurden bisher nie mehr Zeichen von Tetanie oder Kachexie beobachtet.

M. H.! Dass der Hund bis heute nicht an der Schilddrüsenexstirpation zu Grunde gegangen ist, beweist nichts gegen den Erfolg unseres Versuches, selbst wenn man die Erscheinungen nach der zweiten Operation nur auf den Blutverlust zurückführen will. Die Hunde haben bekanntlich sehr häufig Nebenschilddrüsen, die nach der Exstirpation der Halsdrüsen vicariirend einzutreten im Stande sind. So viel steht jedenfalls fest, dass die reimplantirte Schilddrüse bei erhaltener Circulation eingeheilt ist und während einer Beobachtungsdauer von 7 Wochen keine nennenswerthen Veränderungen erlitten hat.

In gleicher Weise haben wir bei mehreren Hunden fremde Schilddrüsen (nach Exstirpation der eigenen) implantirt, stets der gleichen Species bisher. Die Thiere leben zum Theil noch und sollen längere Zeit beobachtet werden, um Dauerresultate zu erhalten. Es soll über diese Versuche an anderer Stelle ausführlich berichtet werden.

Ebenso müssen in der ausführlichen Publication die Ueberpflanzungen der Epithelkörperchen, event. auch der mit den Nieren gleichzeitig transplantierten Nebennieren eingehender besprochen werden.

M. H.! Ich bin mir wohl bewusst, dass ich Ihnen mit der Vorführung noch nichts Abgeschlossenes gebracht habe und deshalb sehr Ihrer Nachsicht bedarf. Ich habe sie überhaupt nur gebracht, weil wir, wenn wir auf diesem neuen Gebiet weiterkommen wollen, der Mitarbeiter bedürfen; denn die Versuchsreihen sind zu umfangreich und der einzelne Versuch zu zeitraubend, als dass zwei oder drei klinische Assistenten das grosse Gebiet — Hoden-, Ovarien-, Milz-, Darm-, Extremitäten-Transplantationen, Eck'sche Fistel etc. — neben ihrer klinischen Thätigkeit ausarbeiten könnten. Ich fordere zur Mitarbeit auf.

Ueber den eventuellen Werth der Versuche für die menschliche Chirurgie sich heute schon zu verbreiten, wäre verfrüht.

XXII.

Lungencomplicationen nach Aethernarkosen.

Von

Dr. Offergeld.

(Mit 7 Textfiguren.)

Chloroform oder Aether, so lautet auch heute noch die Frage, wenn wir gezwungen sind, zur Inhalationsnarkose unsere Zuflucht zu nehmen. Trotz einer Reihe vorzüglicher Arbeiten ist der Streit noch nicht entschieden, wenn er auch, wohl in Folge der Vorzüge der localen und ganz besonders der medullaren Anästhesie heute mit weniger Heftigkeit geführt wird als vor einigen Jahren. Bei der Bewerthung der Dignität dieser Narkosenmittel hat man die direkten Gefahren scharf von denen zu trennen, welche nach scheinbar günstigem Verlaufe der Narkose in den ersten paar Tagen sich einzustellen pflegen. Von diesem Gesichtspunkte ist dem Aether unbedingt der Vorzug zu gewähren, er macht weder die gefürchtete Herzsynkope noch nach dem Urtheile der meisten deutschen Autoren die parenchymatöse Degeneration lebenswichtiger Organe; beide Eigenschaften können aber gelegentlich den Erfolg einer Chloroformnarkose stark trüben. Dagegen hat sich mit aller Hartnäckigkeit bis in die Gegenwart der alte Glaube erhalten, wonach Lungencomplicationen in einem viel grösseren Procentsatz der Fälle nach Anwendung des Aethers auftreten, als nach der Inhalation von Chloroform.

Ueber die directen Gefahren sind wir heute ziemlich gut orientirt, dank der vortrefflichen Sammelstatistiken, welche Gurlt (1) im Auftrage der „Deutschen Gesellschaft für Chirurgie“ in den Jahren von 1891—1897 angestellt hat. Er berichtet über im Ganzen 327 593 Narkosen mit 139 Todesfällen; das ergibt einen

Exitus unter 2474 Narkosen; hiervon entfallen je einer auf 5112 Aether- und 2075 Chloroformnarkosen; nur in Böhmen ist von Zahradnitzki (2) eine ähnliche, aber nur ein Jahr umfassende Statistik erhoben worden; er fand hierbei 1 Exitus bei 1217 Aether- und 2264 Chloroformnarkosen. (Aether hier überhaupt in nicht mehr Fällen angewandt.)

Obschon aus diesen Zahlen die grosse Ueberlegenheit des Aethers dem Chloroform gegenüber ohne Weiteres folgt, ist doch zu bedenken, dass sich diese Erhebungen nur auf die Aethergussmethode in einer bald mehr, bald minder luftdicht abgeschlossenen Maske beziehen, sodass seine Vortheile noch mehr in die Augen fallen werden, wenn man ihn gehörig mit Luft vermischt zur Anwendung bringt. Besonders fällt hier gegenüber Rebould (3) die gewichtige Stimme von Mikulicz (4) in die Wagschale, welcher ganz besonders wegen der grossen Anästhesirungsbreite den Aether sehr bevorzugt, und als Erster nachdrücklich die Erstickungsmethode bekämpft hat.

Unter den Gefahren des Aethers, die nach dem Erwachen der Patienten aus der Narkose diesen drohen, stehen hier in allererster Linie die von Seiten der Lungen auftretenden Complicationen, von der einfachen katarrhalischen Bronchitis begonnen, bis zur diffusen pneumonischen Infiltration von ganzen Lungenflügeln.

Zunächst muss bemerkt werden, dass nach einer jeden Inhalationsnarkose, wenn wir Gelegenheit haben, die Lungen in den ersten 24 Stunden zu untersuchen, sich histiologisch pneumonische Herdchen in verschiedener Anzahl nachweisen lassen; gerade für das Chloroform hat v. Lichtenberg (5) in den Kaninchenlungen stets typische pneumonische Infiltrationen gefunden; diese können durch Confluction echte Herdchen bilden und zwar sind in der Hauptsache das Alveolarepithel und die angrenzenden Gewebsbezirke betheilig. Dass ceteris paribus die Dichte und Zahl dieser Herdchen proportional ist der Menge des verbrauchten Aethers und ganz besonders der Concentration seiner Dämpfe hat auf experimentellem Wege Poppert (6) nachgewiesen.

Dass sich überhaupt im Anschluss an eine Narkose wie an eine Operation und hier auch wieder nach intraabdominellen Eingriffen, gar nicht so selten Störungen von Seiten der Respirationsorgane einstellen, ist eine Thatsache, die bei ihrer eminent prak-

tischen Wichtigkeit erst relativ spät erkannt wurde. Der Ursachen giebt es mehrere.

Zunächst kann es sich um Retention von Secret in den Lungen und Hypostase handeln; man findet dann meist in einem Unterlappen den Process von exquisit lobärem Charakter, das Gewebe ist vollkommen hart und derb, die darüber gelegenen Stellen sind oedematös durchtränkt. Es kann gar keinem Zweifel unterliegen, dass diese vermehrte Secretion zum grossen Theil auf Rechnung des verwandten Aethers gesetzt werden muss, wissen wir doch durch Claude-Bernard's (7) Experimente, dass unter der Einwirkung des Aethers alle Drüsen stärker secerniren, was er ja bekanntlich direct für die Speicheldrüsen durch den Reizversuch mit dem Nervus lingualis bewiesen hat; daher ist der Vorschlag von Amidon (8), zur Beschränkung der Secretion Atropin zu geben, wohl der Beachtung werth. Ferner besteht die Möglichkeit, dass während der Narkose durch den Brech- und Würgreflex septisches Material direct aspirirt wird; dieses wird natürlich sehr bald an die tiefste Stelle des liegenden Körpers gelangen, und so finden wir bei der typischen Aspirationspneumonie lobulär in allen Lappen zerstreut diffuse, verschieden grosse, eitrige, jauchige Herde, umgeben von gesundem oder entzündetem Parenchym der Lungen; diese Herdchen greifen auf das peribronchiale Gewebe über. Nach Laparotomien kommt dann gelegentlich noch hinzu die Behinderung der Ventilation durch Hochstand des Zwerchfelles und die so bedingte Atelectasenbildung. Endlich ist zu erwähnen die längere Zeit bestehende Abkühlung des gesammten Körpers, welche sehr zu Infectionskrankheiten disponirt; dann als letzte Ursache kommt die septische Embolie in Betracht, wo von irgend einer Stelle des Körpers aus pathogene Mikroorganismen in das Lungengewebe transportirt werden. Juillard (9) sieht diesen Modus als den häufigsten an, und die Experimente von Snel (10) scheinen ihm Recht zu geben; es fand letzterer, dass alle narkotisirten Thiere, besonders aber die mit Aether betäubten, eher bei Infection der Lunge starben, als die Controllthiere.

Die typische Pneumonie, welche im Anschluss an eine Narkose sich gelegentlich einstellen kann, ist meist lobulär, fortgeleitet von den Bronchien verschieden weit in das Lungenparenchym hinein. Wie weit sich aber der Begriff einer „Narkosenpneumonie“

aufrecht erhalten lässt, ist jetzt noch nicht mit Sicherheit zu bestimmen; wenn auch die Narkose, besonders die Erstickungsmethode mit Aether, sehr häufig wohl an sich schon Lungencomplicationen entstehen lässt, so werden wir mit Rücksicht auf die Erfahrungen am Krankenbett und die Ergebnisse der pathologisch-anatomischen Untersuchung mit Gottstein (11) daran festhalten dürfen, „dass weder klinisch noch pathologisch-anatomisch wir die Pneumonien, welche bisher ganz allgemein als Chloroform- oder Aetherpneumonie bezeichnet worden sind, von anderen Bronchopneumonien unterscheiden können. Wir haben kein Kriterium dafür, wann man berechtigt ist, eine Pneumonie als eine echte Narkosenfolge aufzufassen.“

Nur ganz kurz sei erwähnt, dass bei allen Lungencomplicationen nach intraabdominellen Eingriffen, selbst dann, wenn sie unter medullarer oder localer Anästhesie unternommen werden, in allererster Linie die Embolie in Frage kommt. Der Embolus wird von der Ligaturstelle oder aus der Nähe des Operationsgebietes losgerissen, gelangt durch die ziemlich weiten Anastomosen der Vena portae mit der Vena cava inf. in das rechte Herz und von dort in den Lungenkreislauf; er ist entweder von Hause aus schon inficirt, oder wird es durch Einwanderung von Mikroorganismen auf lymphatischem oder haematogenem Wege, so bald irgendwo im Körper virulente Keime vorhanden sind, oder gar im Blute kreisen, denn die noch neuerdings wieder von Armstrong (12) vertretene Ansicht, dass es sich in der Hauptsache um directe lymphogene Verschleppung durch die Stomata des Diaphragma bei der Rückenlage handelt, trifft höchstens einmal in seltenen Ausnahmefällen zu.

Wie man sieht, kommt also alles darauf an, den Nachweis zu erbringen, wie sich das gesunde Lungengewebe den Dämpfen des inhalirten Aethers gegenüber verhält. Dass man ein vollständig einwandfreies Fabrikat nimmt, ist selbstverständlich, es genügen dazu aber nicht die gewöhnlichen Proben auf seine Reinheit, wodurch sich nur die Anwesenheit von freien Säuren, von Aldehyden und Wasserstoffsperoxyd verräth. Am besten für den genannten Zweck sind die von der chemischen Grossindustrie in den Handel gebrachten, völlig einwandfreien Präparate, die entsprechend verpackt, nur soviel Aether enthalten, als man für eine einmalige

Narkose benöthigt. Was die Anwendung des Aethers angeht, so wird er heute im allgemeinen nach drei Methoden verabreicht. Zuerst gussweise in einer grossen, mit imprägnirtem Stoff versehenen Maske, welche mehr oder minder luftdicht abschliesst (Julliard'sche Maske), oder mit O vermischt im Roth-Dräger'schen Apparate, oder endlich nach Art und Weise der gewöhnlichen Chloroformdarreichung durch fortgesetztes schnelles Auftropfen, indem ein Tropfen nach dem anderen aus geringer Höhe auf die Maske auffällt und dort zersplittert (Witzel'sche Methode). Im ersten Falle haben wir, je nachdem die Luft mehr oder weniger abgeschnitten wird, die bekannten Erscheinungen, welche früher als zum Wesen der Aetherbetäubung gehörend betrachtet wurden: Starke Cyanose und Secretion, gedunsenes Gesicht, wilde Jactationen, lange Athmenpausen, später stertoröses Athmen. Die zweite Methode leistet sicher Vorzügliches in Krankenhäusern, wie alle combinirten O-Narkosen, sie hat aber den grossen Nachtheil, dass zu ihrer Benutzung ein sehr grosser Apparat gehört und dass nur stets Einer die Narkose machen kann, welcher völlig mit dem Mechanismus vertraut ist. Dahingegen ist die Aethertropfmethode, wenn auch nicht so ganz leicht und einfach zu erlernen, dennoch von Jedem anwendbar, ohne irgend welchen besonderen Apparat, im Krankenhause wie in der Privatwohnung; sie ist zur Zeit die einfachste und beste Methode zur Betäubung mit Aether, wenn auch gelegentlich das Stadium der Toleranz länger auf sich warten lässt.

Wollen wir daher die Einwirkung der Aetherdämpfe auf das Lungengewebe studiren, und das gilt in gleicher Weise für die anderen Organe, so müssen wir die Thiere in der oben beschriebenen Weise die Dämpfe inhaliren lassen. Müller (13) will ja bekanntlich nach jeder Aethernarkose im respiratorischen Epithel der Alveolen verschiedene weitgehende fettige Degenerationen beobachtet haben, wie sich auch nach den Angaben dieses Autors selbst nach ganz kurzdauernden Aethernarkosen stets typische lobulär sitzende pneumonische Herdchen histologisch nachweisen lassen.

Zu diesen Versuchen dienten mir Meerschweinchen und Kaninchen, gelegentlich auch einmal Katzen. Der histologische Bau ihrer Lungen ist im Grossen und Ganzen dem der menschlichen sehr ähnlich. Die Versuchsanordnung war nun die, dass zunächst

die Thiere in einen grossen, geräumigen Käfig in gut ventilirtem Stalle untergebracht wurden, das Futter erhielten sie in der gewohnten Weise weiter, ebenso die Zufuhr von Wasser. Nach der Narkose kamen sie alle sofort in einen grossen mit Watte gepolsterten Kasten, welcher in einem geheizten Zimmer in unmittelbarer Nähe der Luftheizung aufgestellt war. In dem geräumigen Kasten befand sich etwa handbreit über dem Boden ein durch Elektrizität in Gang gebrachter drehbarer Ventilator, welcher stets für Erneuerung der Luft sorgte. Diese strömte, nachdem sie vorher durch Watte filtrirt war, durch eine Oeffnung am Boden des Kastens ein; es war die erwärmte Luft des Zimmers. Der Abzug wurde durch die durchbrochene Decke des Kastens mit Hülfe des Ventilators bewirkt.

Erst dann, wenn die Thiere ganz wach waren, frühestens nach Ablauf von 2—3 Stunden, kamen sie in den Käfig, welcher gleichfalls in geheiztem Zimmer sich befand, nur viel grösser war, und ihnen völlige Bewegungsfreiheit gestattete. Aus diesen wurden sie am anderen Tage in den Stall zurückgebracht, welcher möglichst auf 15° C. erwärmt gehalten wurde.

Etwas genauer ist die Narkose selbst zu schildern. Bei Thieren ist die eigentliche „Erstickungsmethode“ kaum anzuwenden; besonders kleinere Thiere reagieren höchst empfindlich darauf und ersticken, d. h. die Athmung sistirt momentan, nachdem das Thier zuvor sich sehr erregt hin und her geworfen hat, und ist durch kein Mittel mehr in Gang zu bringen, weil meist gleichzeitig oder doch sofort nachher auch der Herzschlag aufhört; man ist also gezwungen, immer wieder Luft dazwischendurch dem Thiere zuzuleiten. Dann aber haben wir nicht mehr die eigentliche Erstickungsmethode, sondern die Gussmethode in einer bald mehr bald minder unvollständig luftabschliessenden Maske. Ich verfuhr nun so, dass ich eine gewöhnliche Esmarch'sche Chloroformmaske innen mit Watte anfüllte und diese von aussen mit Billrothbattist überzog, welche an den Rändern etwas überstand. Der Aether wurde in die Watte im Innern gegossen, etwa 2 bis 3 ccm jedesmal, und die Maske nicht fest auf das Gesicht aufgelegt, sondern ein etwa fingerbreiter Spalt gelassen. Da die Aetherdämpfe sich senken, gelangen sie gleichzeitig mit etwas atmosphärischer Luft dicht vor die Nase des Thieres. Die combinirte

Aether-Sauerstoffnarkose machte ich durch einen improvisirten Roth-Dräger'schen Apparat. Der Aether wurde in ein fest verschlossenes Gefäß gegossen, dessen Stopfen doppelt durchlocht war; das eine Glasrohr führte zu einem Manometer, das andere mittelst eines Gummischlauches zur Maske. Diese war ebenfalls wieder die gewöhnliche Esmarch'sche. Gleichfalls lief unter der Maske das Ende eines zweiten Gummischlauches, welcher mit einer Sauerstoffbombe in Verbindung stand. Beide Gummiröhren konnten durch eine Klemme zugeklemmt werden. Die Aetherflasche wurde

Fig. 1.



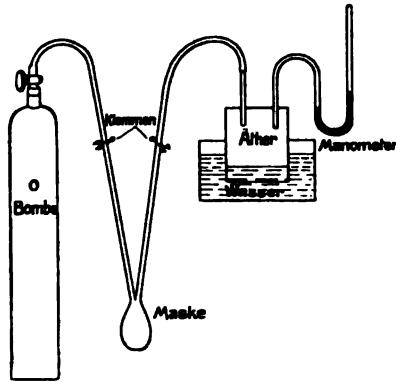

in einen Behälter mit warmem Wasser gesetzt, worauf sich die Aetherdämpfe entwickelten. Ging diese Entwicklung allzu stürmisch vor sich, so dass durch die enge Quetsche nicht alle Dämpfe entweichen konnten, so stieg das Hg im Manometer, und durch Abnahme des Wasserbades wurde dann eine geringere Entwicklung erzielt. Folgende Skizze illustriert die Beschreibung. Wohl weiss ich, dass hierbei jede Dosirung in Fortfall geräth, das schadet aber nichts; ich wollte nur einen Vergleich haben bei gleichzeitiger Zufuhr von O₂; das Kriterium für gute, tiefe Narkose war das Erloschensein des Corneal- und Pupillarreflexes und die ruhige Athmung des Thieres.

Die Aethertropfmethode ist in ihrer Anwendung höchst einfach. Ein feiner Mullstreifen zwischen Rand des Halses der Flasche und Kork eingelegt, und dann den Stopfen lose aufgesetzt, genügt, falls man keinen Tropfer hat, vollständig. Durch permanentes, bald schnelles, bald langsames Auftropfen erzielt man rasch

ruhige, tiefe Narkose, welche durch ständiges Weitertropfen unterhalten wird. Um jede Möglichkeit von Erkältungen auszuschalten, wurden alle Narkosen im erwärmten Zimmer unternommen. Die Zeitdauer schwankte sehr; mit der Gussmethode gelang es mir in keinem Falle eine regelrechte Narkose länger als 30—40 Minuten zu unterhalten, es traten dann so unangenehme Zufälle, besonders durch die starke Salivation und das permanente Verschlucken der Thiere auf, dass die Inhalation unterbrochen werden musste. Dagegen gelingt es meist leicht, so bald man in der Dosirung bei diesen kleinen Thieren einige Erfahrung und Uebung hat, mit den beiden anderen Methoden eine regelrechte, durch keine Zwischenfälle gestörte Narkose längere Zeit hindurch zu unterhalten; als durchschnittliche Dauer rechnete ich 70—80 Minuten. Da es aber auch Eingriffe giebt, welche in dieser Zeit in der Regel nicht beendet werden können, ging ich auch in einzelnen Fällen mit der Narkosendauer weit über diese Zeit hinaus und brachte es dahin, dass ich bis zu $2\frac{1}{2}$ Stunden mit der Tropfmethode die Narkose unterhielt. Andererseits wurden auch die Folgeerscheinungen wiederholter, schnell aufeinander folgender Narkosen mit in den Bereich dieser Untersuchungen einbezogen; war es doch denkbar, dass eine geringe Schädigung wieder ausheilen würde, aber nach abermaliger, rasch wiederkehrender Narkose sich in noch verstärktem Maasse zeigen würde, so wie es z. B. bei der fettigen Degeneration nach Chloroformnarkosen der Fall ist. Die Lungen selbst wurden möglichst bald nach dem Tode des Thieres, sei es nun, dass dieses von selbst starb, oder getödtet wurde, herausgenommen und in Formalin gehärtet, die Nachhärtung in Alkohol von steigender Concentration und die Einbettung in Paraffin bzw. Celloidin geschah in der bekannten Weise. Zwecks histiologischer Untersuchung wurden die Schnitte mit Haematoxylin-Eosin gefärbt, oder mit der Weigert'schen Methode, nachdem vorher die Contrastfärbung mit Lithioncarmin vorgenommen war.

I. Versuchsreihe mit der Gussmethode.

Da die Thiere nicht in der Narkose oder unmittelbar nach dem Aufhören zu Grunde gingen, liessen sich zwei Gruppen hinsichtlich des Erfolges feststellen. Bei einigen gingen die gewöhnlich nach jeder Narkose auftretenden Erscheinungen ziemlich rasch

vorüber; die Thiere erwachten und spielten wieder, nahmen auch gelegentlich sogar wieder etwas Nahrung zu sich; Erbrechen trat garnicht oder in nur sehr geringem Grade auf. Die Athmung war vollständig frei und ungestört; auch die Salivation hielt sich in mässigen Grenzen oder fehlte gar völlig. Alle diese Thiere kamen glatt durch und boten schon nach ein paar Stunden das Bild absolut gesunder Exemplare. Auch bei den Vertretern der zweiten Gruppe zeigten sich anfangs gar keine hervorstechenden Symptome. Erst am andern Tage wurden sie etwas träger, die Fresslust verminderte sich, gelegentlich trat Erbrechen auf, oder es ging vermehrter Schleim aus Nase und Mund ab; die Athmung war noch völlig ungestört, aber mitunter fanden sich schon einige auscultatorische Phänomene, bestehend in Rhonchi und verschärftem Inspirium, während sich percussorisch noch kein Unterschied feststellen liess; später wurde dann auch die Respiration etwas oberflächlicher und häufiger, und nunmehr liessen sich die Veränderungen in der Lunge vollkommen nachweisen; es bestand Dämpfung über verschiedenen Lungenparthien in wechselnder Ausdehnung, auscultatorisch klein- und mittelblasige, scharfe Rasselgeräusche, jedoch kein Bronchialathmen. Nach verschieden langer Dauer dieses Krankheitsbildes gingen die Thiere dann gewöhnlich am 4. bis 5. Tage nach der Narkose ein. Grob anatomisch boten die Lungen das bekannte Bild der lobulären Pneumonie; in den verschiedenen Lungenlappen fanden sich multiple derbe, feste Herde von wechselnder Grösse, ganz diffus im Parenchym verstreut; beim Durchschneiden quoll gewöhnlich etwas Saft aus ihrer Umgebung hervor. Histologisch gaben diese Parthien die bekannten Bilder, wo die Alveolen mit wenig fibrinreichem Exsudat angefüllt, die Capillaren theils ganz verstopft, theils auch wieder compensatorisch erweitert sind; das Bronchialepithel ist desquamirt, die Gefässe sind stark hyperämisch und die Erkrankung geht von den feinsten Bronchien direct auf das Lungengewebe über. Die gleichen histologischen Veränderungen nur viel geringerer Art liessen sich auch bei den Thieren der andern Gruppe feststellen; dazu aber war es nöthig die Thiere am zweiten oder dritten Tage nach der Narkose zu tödten. Makroskopisch war oft der Befund um diese Zeit recht gering; im Grossen und Ganzen ähnelten diese Organe denen völlig gesunder Thiere; nur fielen bisweilen beim Betasten derbere Par-

thien auf, wie auch beim Durchschneiden einzelne Parthien etwas das Niveau überragten; zwar kam es auch schon einmal gelegent-

Fig. 2.



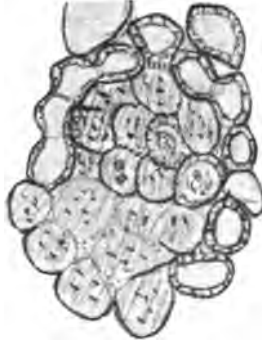

Pneumonische Infiltration bei der Gussmethode (Kaninchenlunge).
Schwache Vergrößerung.

Fig. 3.



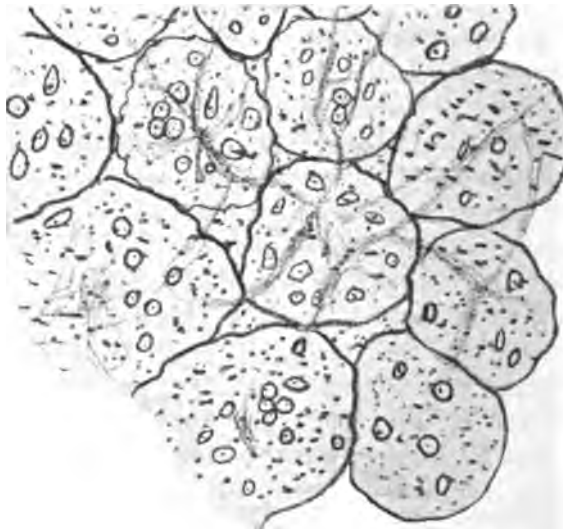

Kaninchenlunge nach der Gussmethode. Pneumonische Infiltration.
Mittelstarke Vergrößerung.

lich vor, dass an einzelnen Stellen feinste, stecknadelkopfgrosse, härtere Knötchen zu fühlen waren, aber im Allgemeinen war der

Befund ein höchst geringer. Anders dagegen, wenn man dieses Gewebe histiologisch untersuchte. Schon die einfache Lupenvergrößerung liess dann gelegentlich erkennen, wie ungemein fein und zahlreich im Gewebe verschiedene dunklere Stellen waren, die den vorhin gefühlten Knötchen entsprachen; sie sassen in der Hauptsache um die feinsten Ausläufer und Verzweigungen der Bronchien und hatten eine wechselnde Grösse und Gestalt. Genauen Aufschluss bot schon die Untersuchung mit der schwachen Vergrößerung. Die Umgebung der infiltrirten Stellen ist für gewöhnlich von völlig unversehrtem Lungengewebe gebildet. An den erkrankten Parthien sind die kleinen Bronchen bald mehr bald minder dicht mit Zellen angefüllt, ihr Epithel ist entweder ganz von der Wand abgelöst, oder sitzt ihr nur an einzelnen Stellen noch lose an. Im Lumen selbst befinden sich hauptsächlich die verschiedenen Formen der polynucleären Leukocyten im Verein mit den abgestossenen Wandepithelien und einem eiweisshaltigen, fadenziehenden Exsudat. In der Bronchialwand selbst sind die Zeichen der frischen Entzündung: Hyperämie, Exsudation und Emigration von Leukocyten, welche auf der Wanderschaft in das Bronchiallumen begriffen sind; sie entstammen den feinsten Gefässen des interstitiellen Lungengewebes und gelangen so in die benachbarten Alveolen hinein.

Die starke Vergrößerung lässt besonders gut die Vorgänge am Epithel erkennen. Man sieht zunächst, wie die Leukocyten ihr Zerstörungswerk am Bronchialepithel dadurch zu Stande bringen, dass sie es von der Basis abdrängen, an einzelnen Stellen perforiren und sich selbst in das Innere des Bronchus begeben. Sodann dient sie zur genaueren Analysirung des abnormen Bronchialinhaltes; neben einer blass tingirten, homogenen Grundsubstanz findet sich in den späteren Tagen stets in geringer Menge Fibrin; seine Menge ist umgekehrt proportional dem Leukocytengehalte; daher fehlt es meist im Centrum der Herde, während es an der Peripherie reichlicher vorhanden zu sein pflegt. An vereinzelt Stellen lassen sich feinste Fibrinfäden verfolgen, welche die einzeln infiltrirten Herde mit einander verbinden, sodass die erkrankten Parthien wie die Knoten in einem Fischernetz sich ausnehmen; diese Fibrinfäden gehen durch die Alveolarwände hindurch. Garnicht selten findet man in den angefüllten Alveolen auch zahlreiche Ketten und Haufen von Kokken, die meist im Centrum der Alveolen liegen und von

einem Leukocytenwall umgeben sind; einige weisse Blutkörperchen beherbergen auch die Bakterien in ihrem Plasma.

Das umgebende Lungenparenchym beteiligt sich in verschiedener Weise an diesen Vorgängen; ganz unverändert wird es wohl nie angetroffen; in seltenen Fällen ist eine Blutung erfolgt, so dass die benachbarten Alveolen mit Blut angefüllt sind, und im Stützgewebe sich Hämorrhagien befinden. Dagegen treten für gewöhnlich, selbst wenn das interstitielle Bindegewebe noch ganz intact, oder wenigstens noch lange nicht besonders verändert ist, schon an dem Alveolarepithel in der näheren und selbst entfernteren Um-

Fig. 4.



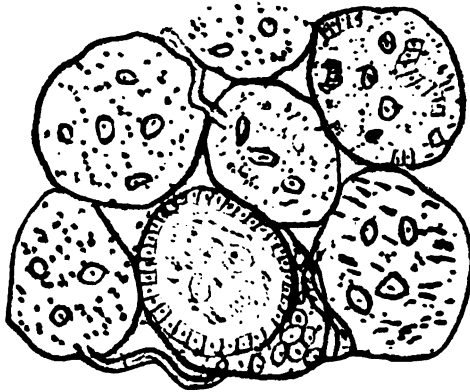

Kaninchenlunge nach der Gussmethode. Pneumonische Infiltration.
Starke Vergrößerung.

gebung der Herdchen Veränderungen auf. Das Epithel ist etwas gequollen, theilweise von der Wand des Alveolus abgehoben, und hat im Innern eine feine Körnung des Plasma, während der Kern noch ganz intact ist; an wieder anderen Stellen enthält es vereinzelte Fetttröpfchen oder ist gar schon in Desquamation begriffen; sobald diese etwas stärker ist, quellen die Epithelien zu runden Kugeln auf, zwischen denen zahlreiche Leukocyten eingelagert sind. Im interstitiellen Bindegewebe sind die Capillaren und kleinen Blutgefässe strotzend mit Blut gefüllt, an einzelnen Parthien macht sich soeben eine beginnende kleinzellige Infiltration bemerkbar; alle diese Veränderungen werden um so geringer, je mehr man sich von dem eigentlichen pneumonischen Herde entfernt.

Ergebniss: Bei der Aethergussmethode in einer fest anschliessenden Maske stellen sich bei Thieren bronchopneumonische Prozesse ein, welchen ein Theil der Versuchsthiere unter dem Bilde der lobulären Pneumonie erliegt.

II. Versuchsreihe mit der Aether-O-Methode.

Von den mannigfachen Versuchen dieser Reihe gingen nur 2 Thiere kurz nach der Narkose ein; es war dies ein Kaninchen, bei welchem die Section eine Miliartuberculose besonders der Lungen feststellte und eine schwarz-weiße Katze, wo sich neben echten pneumonischen Herden auch zahlreiche Speisereste in der Trachea und den Bronchien fanden, so dass in diesem Falle zum Mindest nicht allein dem Aether die Schuld an dem Ausgange beigemessen werden darf. Alle andern Thiere kamen wie schon gesagt ohne Störung durch; nach dem Erwachen aus der Narkose, was im Uebrigen im Durchschnitt schneller zu geschehen pflegte, als bei den Thieren der ersten Reihe, trotzdem der Verbrauch des Narcotics ein bedeutend grösserer war, boten sie alle so ziemlich das gleiche klinische Bild. Mit bald mehr, bald minder grosser Salivation sprangen sie nach dem Erwachen herum und liessen im Grossen und Ganzen keine Veränderungen ihres Zustandes erkennen. Wohl gelang bei einigen Exemplaren der Nachweis einer stärkeren Bronchitis in den ersten Tagen nach der Inhalation, aber dieser Zustand besserte sich, wenn die Thiere in ein gut ventilirtes und erwärmtes Zimmer gebracht wurden, sehr bald; irgend welche ausgesprochene pneumonische Veränderungen über den Lungen wurden dabei in der Regel vermisst. In einigen wenigen Fällen trat der Tod des Thieres ein, für gewöhnlich nach 8—9 Tagen; die Section liess dann neben anderen Todesursache auch gelegentlich Verdichtungen im Lungengewebe erkennen, welche wohl allein zur Erklärung der Todesursachen nicht hinreichen dürften, aber immerhin im Verein mit den anderen Organerkrankungen, z. B. gelegentlich Tuberculose oder Nierenveränderungen den Tod herbeigeführt haben können. Pathologisch-anatomisch handelte es sich in allen diesen Fällen um eine zwar unzweifelhaft vorhandene, aber lange nicht so ausgeprägte Bronchopneumonie als in der ersten Versuchsreihe; mikroskopisch waren die vorhin beschriebenen Veränderungen im Bereiche der unteren und mittleren Lungenparthien diffus im Ge-

webe zerstreut, aber es war der Process lange nicht so ausgedehnt, und die Nachbarschaft der Herde bestand aus durchaus gesundem Lungenparenchym.

Um mir Gewissheit über die feinen Veränderungen in der Lunge zu schaffen, wie sie nach der Aether-Sauerstoffnarkose aufzutreten pflegen, setzte ich meine Untersuchungen an den Thieren fort, welche Anzeichen einer Bronchitis darboten und ging später dazu über, auch das Verhalten der Lungen in den ersten Tagen nach der Inhalationsnarkose an scheinbar ganz gesunden Individuen zu studiren. Was

Fig. 5.



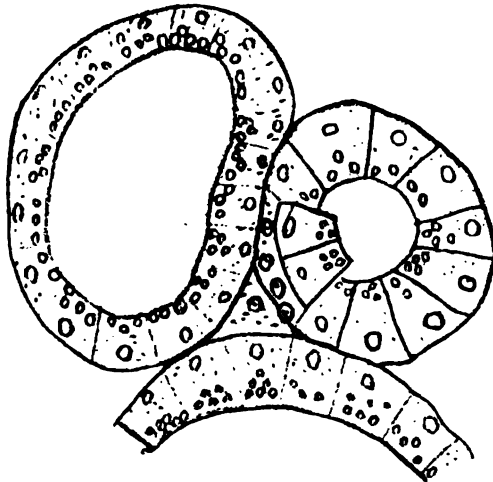

Fettige Degeneration nach der combinirten Aether-O-Methode.

Durch Leukocyten ist ein Theil des Bronchialepithels von der Unterlage gelöst; die Epithelien der Bronchen und Alveolen in Fettmetamorphose; Körnung des Plasma noch erhalten.

die Verhältnisse bei den Thieren angeht, welche im Stadium der bestehenden Bronchitis getödtet werden, so findet man in der Lunge schon bei schwacher Vergrößerung die einzelnen Herdchen, während makroskopisch das Gewebe noch völlig unversehrt zu sein scheint. Wenn man die kleinen Bronchen mit untersucht, so findet man zuerst eine verschieden grosse Füllung und Schlangelung der feinsten Wandgefäße, besonders in der Mucosa, wo sich gelegentlich auch vereinzelte Hämorrhagien finden. Die normaler Weise in der Bronchialwand vorhandenen Lymphfollikel sind geschwollen und ver-

grössert und sind mit Lymphocyten, welche einen runden, relativ kleinen, intensiv gefärbten Kern tragen, besetzt. In der Mucosa selbst liegen einzelne polynucleäre Leukocyten; diese selbst ist gegen die Norm etwas verdickt, ihr Epithel theils abgehoben, theils desquamirt, theils in geringgradiger fettiger Degeneration begriffen. Die Drüsen selbst secerniren sehr stark und weisen einen geschlängelten Ausführungsgang auf. Der abnorme Inhalt besteht der Hauptsache nach aus Schleim und etwas Fibrin; von zelligen Elementen finden sich Leukocyten und desquamirte Epithelien vor.

An einzelnen Stellen ist es nun möglich den directen Uebergang dieser Bronchialerkrankung auf das Lungenparenchym festzustellen; die beiden vorher skizzirten Bilder fliessen ineinander über; die Hyperämie, die Entzündung und Infiltration geht von der Bronchialwand direct in das Lungengewebe; es sind das diejenigen Stellen, welche bei schwacher Vergrößerung zwar einzelne lobuläre Herdchen erkennen lassen, makroskopisch dagegen durchaus normalen Anblick aufweisen, allenfalls ein etwas buntes Aussehen und ganz geringe, aber wahrnehmbare Prominenzen darbieten. Hat, was die Regel ist, die oben beschriebene Entzündung auch die feinen und feinsten Bronchen in Mitleidenschaft gezogen, so finden wir als Ausdruck dieser Bronchiolitis bei gelindem Druck auf das Lungengewebe beim Durchschneiden eine trübe, schleimige, etwas fadenziehende, nicht eitrige Masse, entstammend den durchschnittenen Bronchiolen.

Diese Veränderungen treten nun in verschiedener Ausbreitung und Intensität nach jeder Aethersauerstoffnarkose in den ersten Tagen auf, wie die systematische Untersuchung der Lungen ergibt. Für gewöhnlich geht der Process über das Stadium der geringen Entzündung und beginnender Infiltration im Lungenparenchym nicht hinaus, in den Bronchen und Bronchiolen kommt es dabei zu ganz geringer Vermehrung des Secrets und Desquamation des Epithels; dies bezieht sich aber nur auf die Fälle, wo nach der Narkose auscultatorisch absolut normale Verhältnisse zu hören sind.

Im Gegensatz zu diesem höchst minimalen Befunde stehen die schweren Veränderungen, welche sich regelmässig bei Thieren nach einer Narkose mit der Aethergussmethode einzustellen pflegen. Selbst bei solchen, die klinisch gar keine Erscheinungen einer Bronchitis oder Lungencomplication bieten, gehören die schweren

Veränderungen im Lungenparenchym zu den regelmässigen Befunden, die man in den ersten paar Tagen nach der Narkose erheben kann.

Ergebniss: Nach der Aethersauerstoffnarkose treten zwar auch bronchiolitische Veränderungen und vereinzelte lobuläre pneumonische Herdchen in der Regel auf, aber diese Erscheinungen gehen wohl sehr bald zurück, jedenfalls reichen sie an sich lange nicht aus, gefährliche Complicationen zu schaffen.

III. Versuchsreihe mit der Aethertropfmethode.

Auch bei dieser Methode kann ich keinen im Anschluss an die Narkose entstandenen Todesfall melden. Der Verbrauch an Aether pflegt ein sehr grosser zu sein, jedoch der allerwenigste Theil wird wirklich inhalirt; ein grosser Theil der flüchtigen Aetherdämpfe wird durch die Expiration von der Maske fortgeschleudert und senkt sich, da die Aetherdämpfe schwerer als die umgebende Luft sind, zu Boden. Nach langer Aetherisirung nach der Tropfmethode ist die untere Luftschicht für gewöhnlich stets einige Hand hoch mit niedergeschlagenen Dämpfen überladen, so dass offenes Feuer nur oberhalb des Operationstisches und der Maske Anwendung finden darf; ein anderer Theil verdunstet schnell in der Umgebung, wobei die Temperatur sich so abkühlt, dass in den Zonen des verdunsteten Aethers ein feiner Schneebeleg sich einstellt. Dieses Zeichen wird übrigens von mir mit als ein Kriterium für eine tadellose Aethertropfnarkose angesehen. Es fehlt natürlich bei dieser Methode erst recht jede genaue Dosirung. Bei jedem Athemzuge wird eben neben der umgebenden atmosphärischen Luft ein gewisser Bruchtheil Aether mit inhalirt. Auffallend war nun zuerst die Thatsache, dass trotz grösseren Verbrauches von Aether dennoch die Thiere viel schneller aus der Narkose erwachten, als wenn sie mit der Gussmethode betäubt wurden. Das Erwachen geschah auch schneller als nach der combinirten Aethersauerstoffdarreichung. Die narkotisirt gewesenen Thiere unterschieden sich alsdann im Grossen und Ganzen in Nichts von den Controllthieren. Die bei einzelnen Exemplaren gelegentlich auftretende stärkere Salivation, die übrigens einer jeden Aethernarkose anhaftet, schwand sehr schnell und war für das weitere Verhalten ihres Gesamtzustandes ohne Bedeutung. Sodann nahmen

sie, vielleicht um diesen Wasserverlust schnell auszugleichen, sehr rasch in überaus reichlicher Menge Flüssigkeit zu sich, welche ihnen aber nicht im Mindesten schadete, es stellte sich jedenfalls kein Erbrechen und kein Aufstossen bei ihnen ein. Auch in durchschnittlich viel kürzerer Zeit war die frühere Fresslust bei ihnen wieder vorhanden, wie ebenso schon in ein paar Stunden alle Thiere vollständig munter waren und spielten. Dass bei einem solchen vorzüglichen körperlichen Befinden in den nächsten Tagen sich mit unseren diagnostischen Hilfsmitteln der Auscultation und Percussion keine Veränderungen am Lungenparenchym nachweisen liessen, dürfte wohl leicht verständlich sein. Ebenso liess sich in den ersten paar Tagen gerade anatomisch durchaus kein abnormes Verhalten an der Lunge nachweisen. Um allenfällige feinste histologische Abnormitäten aufzufinden, ging ich so vor, dass ich die Lungen von Thieren, welche in verschiedenen Abständen nach der Narkose getödtet wurden, ebenfalls mikroskopisch in einzelnen Stücken untersuchte. Indem ich diese Studien direct bei Thieren, welche in der Narkose durch Abtrennen des Kopfes getödtet wurden, begann und sie in ziemlich continuirlicher Reihenfolge bis zu 8 Tagen nach Ueberstehen der Inhalationsnarkose ausdehnte, war es mir möglich, in einer ganzen Serie von Präparaten nicht allein die pathologischen Processe in ihrem Charakter und in der Ausdehnung verfolgen zu können, sondern es gelang auch, die regenerativen Vorgänge mit zu beachten, die sich naturgemäss in der Regel an die geringen pathologischen Processe in der Lunge nach der Aethernarkose anschliessen müssen.

Das histologische Bild der Lunge während oder unmittelbar nach einer Narkose mit der Aethertropfmethode ist Folgendes:

Die feinsten in der Bronchialwand verlaufenden Gefässe sind strotzend mit Blut gefüllt und weisen schon stellenweise eine ganz geringe Schlingelung ihres Verlaufes auf; dieser Befund ist in der Mucosa fast regelmässig zu erheben. Dort ist es auch gelegentlich schon zu feinsten Hämorrhagien in das Epithel gekommen. Die Lymphfollikel der Wand sind noch vollständig unverändert. Dagegen ist das Bronchialepithel schon stärker in Mitleidenschaft gezogen; ganz vereinzelt sind einzelne Zellen von der Basalmembran abgehoben, dagegen finden sich sehr viele, die im Innern feinste

Pünktchen enthalten, welche sich bei Behandlung der Schnitte mit Osmiumsäure oder Sudan III als Fetttröpfchen documentiren. Sie liegen wirt in der Zelle zerstreut, sind aber am dichtesten angeordnet am freien Rande der Zelle nach dem Lumen zu, während sie an der Basis, dort wo der rundlich-längliche Kern liegt, sich viel seltener finden. Ihre Zahl ist aber auch eine nur geringe, steht jedenfalls in gar keinem Verhältnisse zu der viel beträchtlicheren fettigen Degeneration bei der Aethersauerstoff- oder gar der Aethergussmethode. Im freien Lumen der Bronchen findet sich gelegentlich einmal etwas Schleim; sonst ist aber kein abnormer Inhalt vorhanden.

Das Lungenparenchym selbst ist fast vollständig unverändert. Die Alveolen sind alle mit Luft gefüllt ohne pathologischen Inhalt. Es fehlen im histologischen Bilde vollständig diejenigen Stellen, wo sich im Gewebe die ersten Anzeichen bestehender Infiltration und Leukocytenmigration feststellen lassen. Ebenso ist das intraalveoläre Bindegewebe unverändert. In nur ganz geringem Grade sind bisweilen in einzelnen Schnitten die Blutgefäße etwas mehr mit Blut gefüllt, aber sonst unverändert. Die vorhin beschriebene höchst geringe fettige Degeneration der Epithelien der Bronchialwand **fehlt an den Epithelien der Lungenalveolen vollständig**, denn es lässt sich selbst bei distinkter Färbung in keinem Präparate im Zelleibe ein abnormer Inhalt feststellen. Ebenso ist das Plasma der Zelle hinsichtlich seiner normalen Granulation absolut unverändert geblieben, und zuletzt hat auch der Kern hinsichtlich seiner Lage, Gestalt und seines Tinctionsvermögens keinen Unterschied erfahren; kurz, das ganze histologische Bild gleicht durchaus demjenigen absolut gesunder und unversehrter Lungenpartien.

Den vorhin erhobenen Befund der ganz geringen, eben ange deuteten fettigen Degeneration im Epithel der Bronchen kann man nun in den folgenden paar Tagen in fast allen Schnitten in etwas vermehrter Intensität erheben. Aber auch dann noch stehen diese Befunde in gar keinem Verhältnisse zu der Schwere dieser Veränderungen nach den anderen Narkosearten.

Dieses histologische Bild ändert sich ziemlich bedeutend schon am folgenden oder zweitnächsten Tage nach der Narkose. Die Veränderungen bestehen in der Hauptsache in einer deutlichen

Abnahme der Menge und Grösse dieser Fetttröpfchen, sodann darin, dass sie ihre scharfen Conturen verlieren und wie verwischt ausschauen. Sie färben sich auch um diese Zeit schon lange nicht mehr so distinct mit Sudan oder Osmiumsäure als bei ganz frischen Fällen. Indem nun die Zahl und Grösse dieser Fetttröpfchen eine immer grössere Verminderung erfährt, wobei zuerst diejenigen im basalen Theile der Zelle um den Kern herum schwinden, ist für gewöhnlich in ein paar Tagen, schon am dritten oder vierten, nach der Narkose histologisch eine Veränderung in den Zellen und ein Abweichen von der Norm gegenüber ganz gesunder Lungen von Controllthieren nicht mehr zu constatiren.

Ergebniss: Nach der Aethertropfmethode treten gelegentlich im Epithel der Bronchen ganz geringe Verfettungen ein, während das eigentliche Lungenparenchym und die Epithelien der Lungenalveolen (respiratorisches Epithel) verschont bleiben. Diese höchst geringe „fettige Degeneration“ der Bronchialepithelien heilt ohne Schaden in ein paar Tagen aus.

Aus diesen wenigen Versuchen tritt die gewaltige Ueberlegenheit der gleichzeitigen Darreichung von Sauerstoff zum inhalirten Aether klar zu Tage. Es ergibt sich aber auch fernerhin, dass die allerbeste Darreichungsmethode in der sogenannten Aethertropfmethode besteht. Für letztere sind die respiratorischen Vorgänge am Epithel nach der gelegentlich sich einstellenden geringfügigen fettigen Degeneration des Bronchialepithels schon beschrieben, für die bei den anderen Methoden bedarf es noch der Schilderung.

IV. Versuchsreihe.

Die regenerativen Vorgänge in den Alveolen, Bronchen und dem Lungenparenchym.

Auch hierbei sind streng zu scheiden die Verhältnisse nach der combinirten Aethersauerstoffnarkose und nach der Gussmethode in der luftdicht abgeschlossenen Maske. Von ersteren muss man abermals zwei Gruppen unterscheiden, und zwar diejenigen, welche bei Lebzeiten Symptome einer Bronchitis darboten und die, welche den Anschein ganz gesunder Thiere erweckten.

Die vorhin beschriebenen Epithelveränderungen, bestehend in geringgradiger fettiger Entartung und Desquamation gehen schnell

am zweiten oder dritten Tage insofern zurück, als der Epithelsaum zunächst in seiner ganzen Länge wieder auf der Basalmembran sich fest heftet. Der Vorgang geschieht in der Weise, dass von den Enden des abgelösten Stückes die einzelnen Epithelien sich senken und wieder mit der Unterlage sich vereinigen, wobei es an einzelnen Präparaten fast den Anschein gewinnt, als ob letztere sich in das Lumen etwas vorgebuchtet und den abgehobenen Epithelien entgegenle. Gleichzeitig hellen sich diese selbst auf, indem die feinsten Fetttropfen ihre scharfen Conturen verlieren, kleiner

Fig. 6.



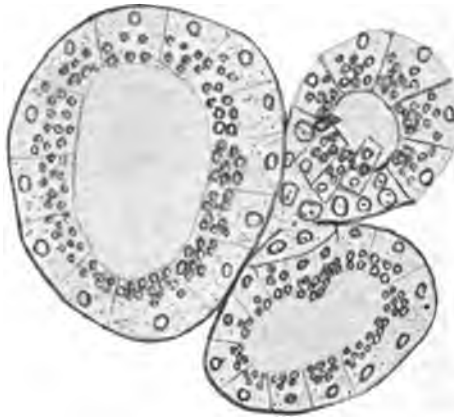

Hochgradige fettige Degeneration nach der Gussmethode.

An einer Stelle des Bronchus ist das Epithel durch Leukocyten abgehoben; in der Alveole ist das Lumen vorgebuchtet; Granulationen undeutlich.

werden und zuletzt ganz aus der Zelle verschwinden. Aber schon lange vorher ist der Epithelsaum wieder vollständig auf der Unterlage fest geklebt, sodass spätestens am dritten bis vierten Tage das Epithel histologisch vollkommen unverändert erscheint. Der Kern der Zellen hat sich überhaupt an diesen Processen nicht beteiligt. Noch viel schneller verläuft die allenfallsige Beteiligung des Lungenparenchyms an der Erkrankung. Die ganz geringgradige kleinzellige Infiltration ist schon am folgenden Tage in der Regel geschwunden. Man trifft dann noch die Leukocyten in etwas vermehrter Anzahl in den Lymphbahnen an, aber es liegen keine mehr extravasculär im Gewebe. Gleichzeitig ist auch die Desquamation des Alveolarepithels, falls eine solche überhaupt

bestand, vollständig geschwunden. Es wiederholt sich dabei der soeben beschriebene Vorgang an dem Bronchialepithel. Bis zuletzt noch bleibt die entzündliche Hyperämie nachweisbar, doch auch diese geht sehr schnell zurück, sodass schon am dritten oder vierten Tage die Schlängelung der Capillaren und der abnorm hohe Blutgehalt der arteriellen Gefässe in Wegfall kommt.

Alle soeben beschriebenen Verhältnisse sind an sich auch constant bei denjenigen Thieren, die klinisch jedwede bronchitische Symptome vermissen lassen, zu erheben, nur mit dem einzigen Unterschiede, dass sie weniger deutlich ausgeprägt sind und demgemäss auch viel schneller sich zurückbilden.

Wesentlich verschieden von diesen Befunden sind die Lungenveränderungen bei der Aethergussmethode. Wenn man systematisch die Lungen aller nach dieser Methode betäubten Thiere untersucht, so findet man alle Zwischenstufen von der harmlosen Bronchitis bis zur Bronchopneumonie vertreten. Unmittelbar nach der Narkose ist das einzig pathologisch-anatomisch nachweisbare Substrat die starke arterielle Hyperämie aller Gefässe der Bronchialwand und des interstitiellen Lungengewebes. Daneben trifft man schon in den Bronchien eine verschieden stark vorhandene Hypersecretion und Ablagerung von Schleim in den Ausführungsgängen. Die gleichen Befunde sind, nur weniger intensiv, auch in den Alveolen der Lunge zu erheben. Dieser abnorme Inhalt von Bronchen und Lungenalveolen erfährt nun sehr rasch eine bedeutende Zunahme, sodass ganze Partien von Parenchym ausgeschaltet werden. Gleichzeitig machen sich die degenerativen Prozesse an den Epithelien der Bronchialwand und am eigentlichen respiratorischen Epithel in der vorhin beschriebenen Weise bemerkbar. Diese Veränderungen treten dann sehr bald stärker als nach der Aethersauerstoffnarkose auf. Schon am zweiten Tage lässt sich eine verschieden starke kleinzellige Infiltration im Bereiche des Bronchus auffinden. Man kann gelegentlich durch Untersuchung von Serienschnitten feststellen, wie die Leukocyten in die Alveolen hineinwandern aus den benachbarten Gefässen, das Epithel von der Basis abdrängen und nach theilweiser Zerstörung des Epithelsaumes in das Innere des Alveolus gelangen, wo sie neben dem zahlreichen Schleim und den abgelösten Epithelien liegen bleiben. Sehr bald tritt auch für gewöhnlich etwas Fibrin hinzu.

Das weitere histiologische Bild ist nun verschieden je nach dem Verlaufe der Erkrankung. In den tödtlich endenden Fällen nimmt allmählich die Exsudation und Leukocytenmigration immer mehr zu, es entsteht so eine Ausserthätigkeitssetzung grosser Lungenpartien. Hauptsächlich aber geht die fettige Degeneration an den Epithelien weiter. Im Innern der Zellen sammeln sich beträchtlich Fetttropfen an, welche den Kern an die äusserste Peripherie drängen; dieser verliert dann auch sein Färbevermögen und zerfällt in einzelne homogene blasse Fragmente. Gelegentlich ist unter dem Einflusse von Mikroorganismen, welche sowohl durch Aspiration als auch ganz besonders auf hämatogenem Wege zu den pneumonischen Herden gelangen, die Infiltration eitrig eingeschmolzen, und es sind Abscesse in dem Gewebe. Aber auch dann sind immer noch an einzelnen Stellen die regenerativen Vorgänge zu erkennen, welche zwar den degenerativen gegenüber stark in den Hintergrund treten. Diese bestehen in der Hauptsache in einer Aufhellung der Zellen und Abnahme der Fetttropfen an Grösse und Zahl.

Viel besser sind diese Verhältnisse zu studiren an den Thieren, bei welchen sich nur die klinischen Symptome der Bronchitis einstellen. Es tritt zuerst eine reichliche Emigration von Leukocyten ein, welche das resorbirbare Exsudat dadurch fortzuschaffen sich bemühen, dass sie die festen Bestandtheile in sich aufnehmen. Gleichzeitig zerfällt das Fibrin und verschwindet aus dem histiologischen Bild. Am meisten Interesse verdient der Befund an den Epithelien. Die Fetttropfen scheinen sich zu theilen, so dass die Zelle von einer unendlichen Zahl allerfeinster Tröpfchen angefüllt ist. Während diese allmählich aus dem Gewebe verschwinden, nimmt das Plasma wieder sein granulirtes Aussehen an. Der Kern ist an dem ganzen Prozesse unbetheiligt. Gleichzeitig setzt sich die Epithelzelle wieder auf der Basalmembran fest, während die eingedrungenen Leukocyten verschwinden. Nach gewöhnlich einer Woche ist wieder ein normales histologisches Bild vorhanden, während schon vorher die bronchitischen Symptome schwinden. Den gleichen Process machen aber alle Thiere durch, selbst wenn sich klinisch keine auscultatorischen Phänomene nachweisen lassen, nur mit dem Unterschiede, dass die Erscheinungen im histologi-

schen Bilde weniger deutlich ausgeprägt sind und schneller wieder schwinden.

Ungemein einfach liegen die Verhältnisse bei der Athertropfmethode. Da das respiratorische Lungenepithel sich an den krankhaften Processen nur secundär durch eine geringe Hyperämie theiligt, so ist der einzige Nachweis der, dass diese Hyperämie in sehr kurzer Zeit wieder schwindet. Ebenso ist die geringe fettige Degeneration am Bronchialepithel sehr schnell vollständig ausgelöscht.

Der wesentlichste Unterschied liegt aber gegenüber den anderen Methoden darin, dass hier die Zellen nur eine **vorübergehende** Schädigung erfahren, von welcher sie sich wieder von selbst erholen, während es bei den anderen Methoden zu verschieden weitgehendem **Zelltode** kommt, so dass die Nachbarn oder das Bindegewebe den entstandenen Defect decken müssen.

Ergebniss: Die Regeneration erfolgt nach den bekannten Gesetzen. Ihre Schnelligkeit ist abhängig von der Intensität des Processes, bei der combinirten Aethersauerstoffnarkose gehen die Veränderungen in ein paar Tagen wieder zurück, bei der Gussmethode dauert es wegen der Emigration der Leukocyten länger. Während in beiden Fällen gelegentlich Zelltod erfolgt und die abgestorbenen durch Wucherung der Nachbarn ersetzt werden müssen, erholt sich bei der Athertropfmethode die erkrankte Zelle selbst.

Beweisen schon diese Versuche die grosse Ueberlegenheit aller der Narkosenmethoden, welche gleichzeitig O zuführen, gegenüber der Aethergussmethode, so liegt es sehr nahe, einmal auf dem Wege des Experimentes den exacten Nachweis zu erbringen, wie sich das Lungengewebe verhält, wenn die gleiche Noxe kurz hinter einander mehrere Male einwirkt. Auch hierbei ist zu unterscheiden zwischen den verschiedenen Arten der Aetherdarreichung.

V. Versuchsreihe.

Wirkung wiederholter Aethernarkosen auf die Lungen.

Die Thiere wurden also nach dem Erwachen sofort wieder in den Käfig zurückgebracht und sobald die bronchitischen Erscheinungen vorüber waren, manchmal jedoch auch während dieser von

Neuem narkotisiert; auch erfolgte hierbei insofern mitunter ein Wechsel in der Methode als gelegentlich nach der Gussmethode eine der anderen in Anwendung kam und umgekehrt. Das Ergebniss war kurz Folgendes:

Nach der Aethertropfmethode verschwinden in der Regel die allenfallsigen Veränderungen so schnell, dass eine erneute Narkose schon wieder absolut gesunde Verhältnisse vorfindet; es gelingt also bei schnell auf einander folgenden Aethertropfnarkosen nicht, eine hochgradigere Veränderung an den Lungen zu erzeugen, als nach der einmaligen Anwendung dieser Methode; nur dann, wenn man in Abständen von nur wenigen Stunden diese Narkose vornimmt, dann erst kann man neben den Anzeichen der stärksten Salivation und Secretanhäufung in den Bronchien, auch gelegentlich einmal stärkere fettige Degeneration in den Alveolarepithelien finden und die allerersten Anzeichen einer Betheiligung des Lungenparenchyms nachweisen. Diese Veränderung besteht in der Hauptsache in einer entzündlichen Hyperämie und ganz geringer kleinzelliger Infiltration mit eben angedeuteten Spuren eines fibrinöserösen Exsudates in den Alveolen; dagegen war eine entschieden hochgradigere fettige Degeneration des Bronchialepithels in allen Fällen nachweisbar.

Die gleichen Veränderungen, nur in erhöhtem Maasse fanden sich auch bei den Thieren, welche mit der combinirten Aether-Sauerstoffmethode betäubt wurden. Schon hier war eine ungünstige cumulative Einwirkung insofern unverkennbar, als die degenerativen Processe an Umfang und Intensität zunahmen; sie beschränkten sich nicht mehr auf das Epithel der Bronchien, sondern griffen auf das respiratorische der Alveolen gelegentlich über. Die sonst nur mässige Secretanhäufung in den Bronchien war dabei entschieden vermehrt. Wichtig ist die schon deutliche und fast constant zu findende Betheiligung des Lungenparenchyms. Die entzündliche Hyperämie und Infiltration der Bronchialwand geht auf weite Strecken in das Lungengewebe hinein. Das interstitielle Gewebe weist schon eine deutlich vorhandene kleinzellige Infiltration auf, während gleichzeitig Leukocyten in der Alveolarwand nachweisbar sind. An verschiedenen Stellen ist in den Alveolen ein seröses Exsudat vorhanden mit verschiedenem Gehalt an Fibrin. Vergleichsbilder mit den Präparaten nach einmaliger Narkose nach dieser

Methode ergeben jedoch unzweifelhaft, dass die pathologischen Veränderungen hochgradigere sind, indem sie grössere Partien des Gewebes betreffen, als auch ganz besonders an Intensität zugenommen haben, da sie viel längere Zeit zu ihrer Wiederherstellung benöthigen.

Auffallend bei diesen Präparaten ist der lange Bestand des pathologischen Processes; selbst dann, wenn in einigen Tagen nach

Fig. 7.



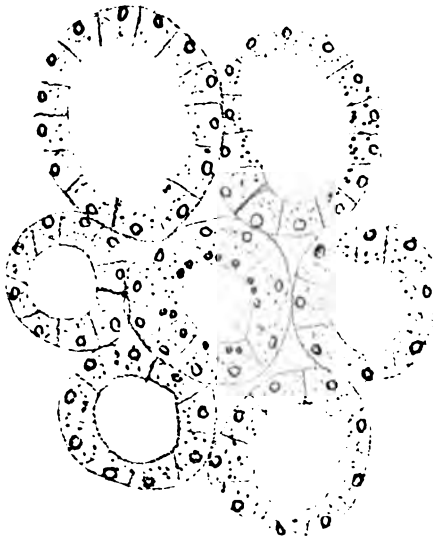

Lunge nach der Aethertropfnarkose.

Granulationen erhalten; geringgradige fettige Degeneration an dem Epithel der Bronchen; Alveolen völlig frei.

Aufhören der letzten Narkose diese Veränderungen allmählich schwinden, finden wir in den Schnitten immer noch eine gewisse Schrumpfung der Alveolarwände. Die Epithelien sind etwas kleiner als normal, weisen fettige Partien auf und sind theilweise von der Wand etwas abgerückt; besonders ist dann der zuführende Bronchus durch reichlichere Exsudatmassen verlegt und weist die beschriebenen Veränderungen in stärkerem Grade auf. Wenn man in diesem Stadium nun die Thiere abermals der Narkose unterwirft, so verstärken sich nicht allein die pathologischen Prozesse, sondern es treten jetzt auch die Folgeerscheinungen auf, welche in der Haupt-

sache in einer Collapsinduration der Alveolen und völliger Verödung des zuführenden Bronchus bestehen. Das verkleinerte, desquamirte, theilweise schon fettig degenerirte Epithel des Alveolus löst sich von der Unterlage ab, und die nunmehr epithellosen Alveolärwände verkleben mit einander, sobald das Exsudat und die fettig degenerirten Epithelien durch Leukocyten fortgeschafft sind. Secundär entwickelt sich in den collabirten Lobulis, ausgehend von den interlobulären Septis und gegen die Acini vorrückend, reichliches, kernhaltiges Bindegewebe, dabei geht das Alveolarepithel total zu Grunde. Auf diese Weise werden die Lobuli in eine derbe Masse umgewandelt, welche nur reichlich Blutbestandtheile führt.

Wesentlich verschieden sind die gewaltigen und sehr schnell einsetzenden Veränderungen, welche das Lungengewebe nach einer wiederholten Narkose mit der Aethergussmethode erfährt. Da nach jedesmaliger Anwendung dieser Betäubungsmethode sich in verschiedener Ausdehnung echt pneumonische Infiltrationen ausbilden, welche nur relativ langsam wieder unter Abstossung der zu Grunde gegangenen Partien ausheilen, so hat man practisch, wenn man die Aethergussmethode in kurzen Zeitabständen wiederholt, stets ein geschädigtes Gewebe vor sich. Es zeigt sich nun in den histologischen Bildern, dass dann mit jeder neuen Narkose die Propagation des Krankheitsprocesses um sich greift. Es werden sowohl schubweise neue, bisher intacte Partien von der Erkrankung befallen, als ganz besonders kommen die zuerst befallenen Partien nicht zur Ausheilung. Im Gegentheil: die fettige Degeneration am Epithel der Bronchial- und Alveolarwand macht weitere Fortschritte, die Leukocytenmigration nimmt zu, und der abnorme Inhalt der feinsten Bronchien, bestehend aus Schleim und Fibrin erfährt eine Vermehrung.

In diesen Fällen ist der Ausgang in die sogenannte chronisch-interstitielle Pneumonie oder die Cirrhosis pulmonum gelegentlich zu beobachten. Es handelt sich bei diesen Processen in der Hauptsache um eine Wucherung des intraalveolären, peribronchialen und perivascularären Bindegewebes. An der Oberfläche sitzen diese Herde meist fest der Pleura an und sind mit ihr verwachsen; in den gesunden Lungenpartien ist vicariirendes Emphysem nicht so ganz selten. Wenn man diese Stellen in frischen senkrecht zur Pleura geführten Schnitten untersucht, so findet man noch in den Alveolen

festen, faserigen Massen mit ovalen Kernen liegen, zwischen welchen sich Detritus und verfettete Zellen befinden; die gleichen, degenerirten Zellen füllen auch mehr oder minder vollständig das Lumen aus. Uebersichtlicher werden diese Bilder an den gehärteten Präparaten; man erkennt dann, wie ein Theil der Alveolen durch Pfröpfe eingenommen ist, welche aus streifigem Gewebe zusammengesetzt sind. Sie hängen durch feine Stränge zusammen, während in den Hohlräumen der Alveolen ebenfalls degenerirte Zellen anzutreffen sind. Diese Stränge bestehen, wie die starke Vergrößerung ergibt, aus einem gefaserten Gewebe mit vielen länglich-ovalen Kernen längs der ganzen Peripherie. Im Centrum findet sich eine reticulär-faserige Grundsubstanz mit dunkel tingirten runden Kernen. Dazwischen verlaufen spärliche Gefäße mit einer Endothelschicht; in den Alveolen sind neben desquamirtem Epithel zahlreiche Leucocyten. Von den einzelnen Pfröpfen gehen durch die Alveolarwand Ausläufer zu den Nachbarn. Dieses strangförmige Gewebe stellt neugebildetes Bindegewebe vor, welches aus der Bronchialwand und dem interalveolären Bindegewebe entstammt, ein Theil leitet auch seinen Ursprung von der Umgebung der Bronchien und den Septis her.

Ergebniss: Die lobulären Pneumonien nach der Aethergussmethode greifen nach abermaliger Narkose weiter um sich, und die degenerativen Veränderungen am Epithel nehmen an Ausdehnung und Stärke zu. Auch kann gelegentlich einmal eine chronisch-interstitielle Pneumonie einsetzen. Bei der combinirten Aether-O-Narkose erkrankt nach wiederholter Anwendung auch das respiratorische Alveolarepithel; die fettige Degeneration wird intensiver, die Regeneration wird verzögert, gelegentlich findet sich Collapsinduration. Dagegen findet man bei der Aethertropfmethode eine nur ganz eben angedeutete Infiltration des Parenchyms, stärkere fettige Degeneration des Bronchialepithels und Anfüllung der Bronchien mit Exsudat, aber auch das nur, wenn wiederholt Narkosen innerhalb weniger Stunden stattfinden.

Diese Versuche bestätigen daher zunächst die Ergebnisse anderer Forscher: es tritt nach der Aethernarkose in einem beträchtlichen Theile der Fälle eine bald mehr, bald minder ausgesprochene pneumonische Infiltration der Lungen auf; diese ist am intensivsten bei der immer mehr in Misscredit kommenden Erstickungsmethode,

und fehlt vollständig bei der Aethertropfmethode. Dass überhaupt so häufig Lungenaffectionen nach der Inhalation von Aether zur Beobachtung gelangen, hat verschiedene Ursachen. Abgesehen von der bekannten stärkeren Salivation ist auch der Modus der Ausscheidung nicht so ganz belanglos. Dank den mühevollen quantitativen Untersuchungen Dreser's (14) sind wir über die Gasverhältnisse in der abgeschlossenen Maske ziemlich orientirt; durch zahlreiche in der Tübinger Klinik ausgeführte Versuche fand er die mittlere Zusammensetzung des Gases in der Juillard'schen Maske:

1,5	Volumprocent	Aetherdämpfe
1,6	"	CO ₂
17,6	"	O ₂
79,3	"	N.

Die in der Maske vorhandene Temperatur betrug circa 25 bis 30° C.

Durch die combinirte Aether-O-Methode können wir direct den ungefähren Gehalt von Aether und O in der Maske durch Ablesen des Zeigers am Apparate bestimmen; auch hier schwankt die Temperatur in den angeführten Grenzen.

Dagegen ist es unendlich schwer auch nur annähernd bei der Aethertropfmethode die Gasanalyse auszuführen, und zwar deshalb, weil hier durch den leichter, aufgelegten Stoff die Expirationsluft sich sofort mit der von aussen einströmenden Luft mischt; schon allein aus diesem Grunde kann wohl keine so beträchtliche Anhäufung von CO₂ und Aether bei dieser Betäubungsmethode stattfinden; allerdings konnte ich gelegentlich nach länger dauernden Narkosen, dann, wenn sich bei der Tropfmethode die „Schneedecke“ ausbildet, einen Temperaturabfall bis zu nur einigen wenigen Graden über 0° C. constatiren; wenn auch Vogel (15) diese Zahlen als unrichtig verwirft, so geben sie uns doch ein wohl ungefähres Bild der Verhältnisse. Auch hinsichtlich der Zeit der Ausscheidung differiren die Angaben beträchtlich. So fand Dreser (14) schon 1/2 Stunde nach Aufhören der Narkose den grössten Theil des Aethers ausserhalb des Körpers und nach einer ganzen Stunde nur noch Spuren in der Expirationsluft; allerdings will Fueter (16) bei einem 12jährigen Mädchen noch einige Tage nach der Narkose diarrhoische, stark nach Aether riechende Stühle beobachtet haben, so dass er nur eine sehr langsame und allmähliche Elimination

anerkennt. Auch über die Art seiner Ausscheidung lässt sich nur mit Bestimmtheit sagen, dass in erster Linie die Lungen betheilig sind; Pfannenstiel (17) will zwar auch der Haut eine Rolle zugedenken, inwiefern diese Annahme berechtigt ist, steht aber noch dahin. Mc. Candie (18) lässt die Hauptmenge durch den Magendarmkanal verschwinden und empfiehlt „zur leichteren Auflösung des Aethers im Magen“ sofort nach der Aethernarkose reichlich H_2O zu trinken (10 Theile auf je 1 Theil des verbrauchten Aetherquantums). Wissen wir jetzt durch die Blutuntersuchungen von Nicloux (19), dass unmittelbar nach einer längeren Narkose in 100 ccm Blut bis zu 150 mg Aether vorhanden sein können, welche schon nach 15 Minuten auf die Hälfte herabsinken, während die letzten Spuren schon nach 2—3 Stunden verschwunden sind, so werden wir wohl auch zu der Annahme geführt, dass hauptsächlich durch die Lungen der Aether den Körper wieder verlässt. Dann ergiebt sich wohl ohne Weiteres, dass der concentrirte Aether, wie er in der Juillard'schen Maske gereicht wird, das Parenchym schwerer stören wird als wenn er mit O oder Luft verdünnt ist, zudem wird in letzterem Falle nicht etwa wieder die verdorbene mit CO_2 vollgeladene Luft inhalirt, sondern die Lungen erhalten frische, d. h. reine Zimmerluft, bezw. im Apparate concentrirten O. Aber es zeigt sich auch hierbei die merkwürdige Erscheinung, dass das Minimum der Noxe bei der Zufuhr gewöhnlicher Luft durch die Aethertropfmethode eintritt, während die Darreichung grösserer Mengen O. eher etwas irritirend auf das Parenchym einwirkt. Um nun ganz sicher zu gehen, stellte ich mir den nöthigen O selbst dar; es ist bekannt, dass die im Handel yorräthigen Bomben, welche den O in comprimirtem Zustande enthalten, oft sehr beträchtlich bis zu mehreren Procenten N enthalten; ich versuchte daher an einigen Thieren die Wirkung der Aethernarkose unter gleichzeitiger Zufuhr chemisch reinen O. (Dargestellt durch Erwärmen von Kaliumdichromat und Schwefelsäure.)



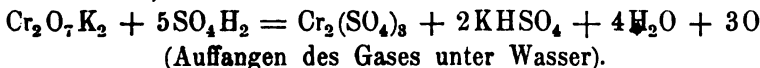

Das Ergebnis war, dass selbst bei chemisch-reinem O die Lungenveränderungen durchaus nicht geringer waren; auch hier hatte die Aethertropfmethode die geringsten Veränderungen in Vergleichen.

Es scheint daher, als ob die inhalirte Luft nicht allein günstig einwirkt zur schnellen Entfernung des Aethers, sondern auch weniger irritirend die Zellen belästigt als die Zufuhr von reinem Sauerstoff. Ganz besonders aber fällt bei dieser Methode die Intoxication mit CO_2 fort, von welcher ja bekannt ist, dass sie zur Narkose ausreicht, wenn ihre Menge nur ein Drittel des Körpervolumens beträgt [Müller (20)], und welche Talon (21) für manchen Todesfall verantwortlich macht.

Weiterhin ist die Abkühlung für das Entstehen der Lungencomplicationen nicht ganz von der Hand zu weisen: zwar erfolgt ja in jeder Narkose ein Abfall der Temperatur schon allein deswegen, weil dann die Oxydationsprocesse herabgesetzt sind. Beim Aether kommt noch dazu, dass er durch eine Erhöhung des Druckes im arteriellen Systeme eine Erweiterung der Capillaren bedingt, wodurch nach Arloing (22) eine bedeutende Wärmeabgabe erfolgt. Diesen Wärmeverlust schätzt Comte (23) von 2° bis zu 8° (!!!); das Maasslose dieser Annahme liegt ja klar zu Tage. Allen (24) hat demgegenüber in einer grösseren Experimentalarbeit auch nachgewiesen, dass nach einer reinen Aethernarkose die Eigenwärme sich sehr schnell wieder hebt. Andererseits aber kann es gar keinem Zweifel unterliegen, dass durch die Verdunstung des Aethers die Luft, welche inhalirt wird, sich sehr stark abkühlt. In der Juillard'schen Maske, wo keine Luft zuströmt, ist diese Verdunstung gering, bei der Tropfmethode aber durch den ständigen Luftstrom der Umgebung so stark, dass sich auf der Maske „Schnee“ ansammelt. Bekannt sind die bei unvorsichtiger Anwendung der Tropfmethode gelegentlich vorkommenden Erfrierungen der Nasenspitze oder des Gesichts im Umfange der aufgelegten Maske. Hier wären also die besten Bedingungen geschaffen zur Erkältungspneumonie durch Inhalation eisig kalter Luft, und doch, gerade hierbei bleibt die Pneumonie aus, die Luft wird sehr schnell im Rachen auf Körpertemperatur erwärmt, es tritt nur der höchst günstige Einfluss der Luftventilation in die Erscheinung.

Kurz, wir sehen also, dass die von Witzel (25) eingeführte Aethertropfmethode auch hinsichtlich der nach Aethernarkosen so gefürchteten pneumonischen Infiltration wirklich vorzügliche Erfolge aufzuweisen hat, trotzdem scheinbar die Bedingungen für ihr Entstehen bei oberflächlicher Betrachtung die günstigsten zu sein

scheinen, da sowohl die Menge des verdunsteten Aethers im Durchschnitt eine viel grössere zu sein pflegt als bei der Gussmethode, als auch durch die Verdunstung des Narkoticums die Temperatur der Inspirationsluft herabgesetzt wird. Jedenfalls sind, wie der Vergleich der vorigen Versuche lehrt, die allenfallsigen geringgradigen fettigen Degenerationserscheinungen am Bronchialepithel viel weniger hochgradig als nach jeder anderen Methode, und sie greifen ganz besonders nicht auf das eigentliche respiratorische Epithel der Alveolen über. Ferner fehlt jegliche Betheiligung des Lungenparenchyms an dem Prozesse, selbst histologisch ist das interstitielle Gewebe vollständig intact. Sehr auffallend ist weiterhin die Thatsache, dass diese geringgradigen Veränderungen am Bronchialepithel sich wieder ungemein schnell regeneriren, ohne dass es, wie das fast die Regel bei der Aethergussmethode bildet, zu einem Zerfall des Epithels selbst kommt. Wohl der beste Beweis für die höchst geringe schädigende Wirkung auf das Lungengewebe ist wohl auch in dem Umstande zu erblicken, dass selbst nach einer Aethergussnarkose die alsdann regelmässig auftretenden lobulären pneumonischen Herde nicht an Ausbreitung gewinnen, wenn man eine abermalige Aethernarkose mit der Tropfmethode folgen lässt.

Die sogenannte combinirte Aether-O-Narkose lässt im Allgemeinen auch eingreifendere Veränderungen an den Zellen des Bronchialepithels zurück als die Tropfmethode. Die fettige Degeneration ist viel deutlicher ausgeprägt und schwindet erst in längerer Zeit wieder, besonders aber ist hierbei auch in fast allen Fällen eine Betheiligung des respiratorischen Alveolarepithels, ebenfalls in fettiger Degeneration bestehend, zu verzeichnen, in vielen Fällen echte Infiltrationen im Lungengewebe selbst. Dieser Methode haftet aber noch fernerhin der sehr grosse Nachtheil an, dass sie einen grossen Apparat erfordert, der neben seinem hohen Preise schon allein durch sein Gewicht so wenig transportabel ist, dass er nur in Krankenhäusern Verwendung finden kann. Die Aethertropfmethode aber ist allein mit einer Aetherflasche, einem Korken und einem Stück Mull ausführbar, also auch dem Landarzte passend, wenn auch ihre Technik etwas schwieriger zu erlernen ist, und eine grössere Uebung und Erfahrung zur Erzielung einer guten Narkose erfordert wird als bei der technisch so leicht ausführbaren combinirten O-Narkose.

Es folgt daher aus diesen Versuchen, dass unter allen den bekannten Methoden der Aethernarkose, der einfachen Tropfmethode besonders hinsichtlich der Lungenwirkung der Vorrang gebührt. Es scheint fast, als ob das Lungengewebe die einfache Ventilation mit Zimmerluft besser vertrage als die übermässige Zufuhr von Sauerstoff im Narkoseapparate. Es ist aber auch wohl zu bedenken, dass wahrscheinlich, wenigstens zu Beginn einer Narkose, durch die Apparate der Aether in viel concentrirterer Form geliefert wird als bei der Tropfmethode.

L i t e r a t u r .

1. Gurlt, Verhandlungen der Deutschen Gesellschaft f. Chirurgie. Berlin. 1892 ff.
 2. Zahradnitzki, Casopis lekaru ceskych. No. 31. 1902.
 3. Rebould, Bullétins et Mémoires de la société de chirurgie de Paris. 1902. No. 7.
 4. v. Mikulicz, Verhandlungen der Deutschen Gesellschaft für Chirurgie. Berlin 1901.
 5. v. Lichtenberg, Münchener med. Wochenschrift. 1906. No. 47.
 6. Poppert, Deutsche Zeitschrift f. Chirurgie. Bd. 67.
 7. Claude-Bernard, Leçons sur les anesthésiques. pag. 158.
 8. Amidon, New York medical Journal. April 1887.
 9. Juillard, Revue de chirurgie. 1902. No. 11.
 10. Snel, Nederl. Tidschr. vor Geneesk. 1902. No. 7.
 11. Gottstein, Archiv f. klinische Chirurgie. Bd. 57. Heft 2.
 12. Armstrong, British medical Journal. No. 2368.
 13. Müller, Archiv für klinische Chirurgie. Bd. 75. H. 4.
 14. Dreser, v. Bruns' Beiträge zur klinischen Chirurgie. Bd. X.
 15. Vogel, Berliner klinische Wochenschrift. 1894. No. 17/18.
 16. Fueter, Deutsche Zeitschrift f. Chirurgie. Bd. 29.
 17. Pfannenstiel, Centralblatt f. Gynäkologie. 1903. No. 1.
 18. Mc. Candie, Birmingham Medical Review. March 1903.
 19. Nicloux, Société de biologie. Paris 1907.
 20. Müller, Sitzungsbericht d. K. K. Akademie d. Wissenschaften. Wien 1888.
 21. Talon, New York med. Journal. 1896.
 22. Arloing, Recherches sur l'action physiol. du chloral, du chloroforme et de l'éther. 1879.
 23. Comte, De l'emploi de l'éther sulfur. à la clinique chirurgicale de Genève 1892.
 24. Allen, Americ. Journal of the med. sciences. März 1897.
 25. Witzel, Münch. med. Wochenschrift. 1902.
-

XXIII.

Die Verwendbarkeit des Unterdruckverfahrens in der Herzchirurgie.¹⁾

Von

F. Sauerbruch (Greifswald).

(Nach gemeinsam mit Dr. Haecker angestellten Versuchen.)

(Mit 2 Textfiguren.)

Im Anschluss an den klinischen Vortrag des Herrn Rehn will ich lediglich über experimentelle Studien berichten, die aus praktischer Fragestellung hervorgegangen sind und deshalb mehr als theoretisches Interesse haben. Es handelt sich in der Hauptsache um die Frage, welchen Einfluss hat der Pneumothorax auf die Herzverletzungen und welche Rolle spielt er bei der operativen Freilegung des Herzens; zweitens welche Vortheile gewährt uns die Verwendung der pneumatischen Kammer bei Herzoperationen, insbesondere bei den Verletzungen des Herzens.

Die Ansichten über die Bedeutung des Pneumothorax bei Herzverletzungen sind keineswegs einheitlich. Eine Reihe von Chirurgen schlägt sie gering an, andere dagegen sehen in dem Collaps der Lunge eine ernste Complication. In praktischer Beziehung muss man unterscheiden zwischen einem durch die Verletzung selbst entstandenen, und einem erst durch die operative Freilegung des Herzens gesetzten Pneumothorax.

Die Pleurahöhleneröffnung ist eine so häufige Complication der Herzverletzungen (nach Statistiken von Fischer, Loisson u. A. ca. 80 pCt. der Fälle), dass man sich wundern muss, wie wenig

¹⁾ Vorgetragen am 1. Sitzungstage des XXXVI. Congresses der Deutschen Gesellschaft für Chirurgie, 3. April 1907.

ihre Pathologie in Bezug auf die Herzwunden gewürdigt ist. Die Verletzungen des Herzens, der damit einhergehende Blutverlust, die Rückwirkung auf den Allgemeinzustand stehen so sehr im Vordergrund des klinischen Bildes, dass man leicht geneigt ist, alle Symptome der veränderten Herz- und Lungenthätigkeit auf die Verletzungen des Herzens an sich zu beziehen.

Etwas eingehender ist in der Literatur der operative Pneumothorax berücksichtigt, insofern wenigstens, als die meisten Chirurgen rathen, in denjenigen Fällen, wo die Pleurahöhle durch die Verletzung selbst nicht betroffen ist, extrapleural zu operiren. Diese Fälle sind aber, wie vorher schon gesagt, bei Weitem die seltensten.

Für die theoretische Betrachtung der Pneumothoraxwirkung muss man andererseits auseinander halten die acute Wirkung des Lungencollapses und die secundären Folgen, die das Fortbestehen desselben auf den weiteren Heilverlauf ausübt.

Die experimentellen Untersuchungen über die Bedeutung des Pneumothorax bei Herzverletzungen für die Operation und den Heilverlauf sind sehr gering, und wegen der bisher ausschliesslich möglichen Technik fast werthlos; nur so viel geht aus ihnen hervor, dass der Pneumothorax eine schwere Complication ist. Es war deswegen für uns eine wichtige Fragestellung, welchen Nutzen es hat, Herzoperationen unter Druckdifferenz vorzunehmen.

Die Versuche, die wir zur Klärung dieser Frage vornahmen, lassen sich eintheilen in zwei Gruppen: Versuche über den Einfluss des Pneumothorax auf die Blutung aus dem verletzten Herzen, und Versuche über die Bedeutung des Pneumothorax für den weiteren Verlauf.

Bei dem engen Zusammenhang zwischen Lungen- und Herzthätigkeit war es von vornherein wahrscheinlich, dass eine Aenderung im Blähungszustande der Lunge nicht ohne Rückwirkung auf die Stärke und Art der Blutung aus einer Herzwunde bleiben würde. Aus vielen experimentellen Untersuchungen und klinischen Erfahrungen wissen wir, dass die Rückwirkung des Lungencollapses auf das Herz sich zunächst äussert in einer schnell vorübergehenden Verlangsamung der Schlagfolge, Steigerung des Blutdruckes und bald einsetzender Herzschwäche.

Zu unseren Versuchen benutzten wir Hunde und Kaninchen, operirten in der Kammer oft ohne Druckdifferenz, oft bei wechsell-

den Drucken zwischen Null und — 10 Millimetern. Die Herzwunden wurden mit einem stiletartigen Messer von etwa 6 mm Breite, durch Einstechen des Instrumentes in die einzelnen Abschnitte gesetzt. Die Eröffnung des Brustkorbes geschah durch Intercostalschnitt im dritten Intercostalraum entweder links oder rechts, je nachdem das linke oder rechte Herz in Angriff genommen werden sollte. Zunächst liess sich feststellen, dass in allen Abschnitten des Herzens die Blutung stets systolisch erfolgt und nicht diastolisch, wie von Einigen behauptet wurde. Ferner ergab sich die höchst wichtige Thatsache, dass die Blutung aus einer Herzwunde nachlässt in dem Maasse, wie die Lunge zusammensinkt. Namentlich am linken Herzen ist dieser Unterschied der Blutung bei collabirter und geblähter Lunge ein sehr grosser. Die Erklärung für diese Thatsache liegt wohl darin, dass die collabirte Lunge in Folge der Erweiterung der Gefässe mehr Blut aufnimmt, als die normal geblähte, dass ferner die collabirte Lunge viel langsamer und in viel geringerem Maasse das Blut dem linken Herzen zurückführt. Daneben ist das Nachlassen der Herzkraft natürlich für die Blutung auch von grösster Bedeutung. Es würde aus diesen Versuchen folgen, dass ein gleichzeitiger Pneumothorax die Stärke der Blutung aus einer Herzwunde vermindert, d. h. in Bezug auf die Blutungsgefahr ist der Pneumothorax zunächst als ein günstiges Moment aufzufassen.

Aber diese Versuche waren nur in zeitlich beschränktem Maasse durchführbar. Bleibt nämlich die Lunge längere Zeit collabirt, so stellt sich stets sehr bald eine gefährliche Herzschwäche ein, an der die Thiere schnell zu Grunde gehen; wurde dagegen die Lunge wieder gebläht, so erholten sich die Thiere, das Herz begann wieder kräftig zu schlagen. Aus diesen physiologischen Beobachtungen ergiebt sich also der praktisch äusserst wichtige Schluss,

1. dass im Moment der Herzverletzung ein gleichzeitiger Pneumothorax die Blutung verringert,
2. dass sein Fortbestehen jedoch schädlich, seine Beseitigung daher nothwendig ist,
3. dass also die Möglichkeit der Variation der Lungenblähung in der pneumatischen Kammer einen bedeutenden Vortheil für die Herzoperationen bietet.

Neben diesen physiologischen Ergebnissen stellte sich bei unseren Versuchen für die Technik der Herznaht ein erheblicher Nutzen heraus. Während nämlich das Herz unter normalen Verhältnissen sich prall gespannt anfühlt, die Musculatur der Ventrikel sich so kräftig contrahirt, dass es schwer ist, die Wand in das Innere einzustülpen, wird das Herz bei collabirter Lunge weich und schlaff, die Musculatur nachgiebig, so dass man am rechten Ventrikel sogar Falten abheben kann. Für die Nahttechnik ist dieser Unterschied von grundlegender Bedeutung. Im ersten Zustand bietet es eine gewisse Schwierigkeit, die erste Naht richtig und zuverlässig anzulegen, ohne dass sie durchschneidet und ohne dass die Muskelfasern einreissen. In dem schlaffen Zustand des Herzens ist die Naht dagegen spielend leicht anzulegen, die Wundränder legen sich viel besser an einander und bei später wieder eintretender Zunahme der Contractionskraft der Musculatur wird die Naht noch fester und dichter.

Es handelte sich nun noch für uns darum, festzustellen, ob es nicht ein Optimum des Druckes für die Herzoperationen gäbe und welcher Grad der Druckdifferenz die günstigsten Bedingungen für die Herznaht schafft. Nach unseren Versuchen ist es am besten, das Herz bei einer Druckdifferenz von etwa 3 mm freizulegen. Die Gefahren des Pneumothorax sind dann, wenn auch nicht ganz ausgeschaltet, so doch stark vermindert. Die Blutung ist geringer als bei vollständig geblähter Lunge. Bei noch geringerer Druckdifferenz sinkt das Herz zu weit nach hinten und wird dadurch schwerer zugänglich. Ausserdem aber wird dann die Herzaction durch die Pneumothoraxmechanik zu sehr beeinträchtigt. 3 mm Druckdifferenz sind also die untere Grenze, die man zur Verminderung der Blutung und zur Erleichterung des Anlegens der Naht ohne Gefahren anwenden kann.

Ist die Naht beendet, so wird jetzt die Druckdifferenz auf 7—8 mm erhöht, die Lunge bläht sich vollständig, die Athmung wird wieder regelmässig und tief, und was das Wichtigste ist, die Herzaction wird kräftig wie unter normalen Verhältnissen. Diese Zunahme der Herzthätigkeit war bei unseren Versuchen besonders eindrucksvoll. Mehrmals konnten wir beobachten, wie nach starkem Blutverlust aus einer grossen Herzwunde nach Anlegen der Naht bei entstandenem Pneumothorax die Herzthätigkeit fast versagte,

wie dann langsam mit dem Aufblähen der Lunge einzelne kräftigere Herzcontractionen einsetzten, die Herzwand sich wieder straffer spannte und allmählich die normale regelmässige Schlagfolge begann.

Zweimal beobachteten wir sogar, wie nach bereits eingetretenem Herzstillstand unter der Einwirkung der Lungenblähung die Herzthätigkeit zurückkehrte.

Diese experimentellen Ergebnisse erlauben gewisse Rückschlüsse für die operative Freilegung des Herzens beim Menschen. Jetzt, wo wir es in der Hand haben, die Gefahren des Pneumothorax leicht und schnell auszuschalten, werden wir principiell die Freilegung des Herzens ohne Rücksicht auf die Eröffnung der Pleurahöhle vornehmen müssen. Breite Freilegung, die schnellstes Operiren gestattet, ist ein wichtiger Faktor für die Sicherung des Erfolges. Hierfür erscheint der Intercostalschnitt, den neuerdings wieder Wilms empfohlen hat, besonders geeignet. Auch beim Menschen würden wir die Operation bei einem geringen Druck von etwa 3 mm beginnen, da uns unsere Erfahrungen gelehrt haben, dass auch hier die Gefahren des Pneumothorax schon bei dieser geringen Druckdifferenz nachlassen.

Andererseits haben wir unter diesen Bedingungen den Vortheil geringerer Blutung und leichter Nahttechnik. Nach Beendigung der Operation wird dann auch beim Menschen eine grössere Druckdifferenz, 7—8 mm, hergestellt, mit der doppelt günstigen Wirkung auf Herzthätigkeit und Athmung.

Nicht minder bedeutungsvoll als die geschilderten primären Wirkungen des acuten Pneumothorax sind seine secundären Folgen beim Fortbestehen nach beendeter Operation. Abgesehen von den bekannten Respirations- und Circulationsstörungen, die den Heilungsverlauf ernstlich stören können, denke ich an diejenigen, die zusammenfallen unter dem Begriff der secundären Infection der Pleurahöhle. Wenn man die Literatur der Herzverletzungen durchsieht, so findet man, dass die Empyeme und Pleuritiden hauptsächlich in den Fällen auftraten, bei denen die Pleurahöhle eröffnet war, ferner, dass diese Infectionen viel gefährlicher sind, als die Infectionen des Herzbeutels. Noch prägnanter wird diese Thatsache bestätigt durch den Thierversuch. Thiere überstehen selbst grosse Eingriffe am Herzen, vorausgesetzt, dass sie nicht an

den acuten Wirkungen des Pneumothorax schon zu Grunde gegangen sind, zunächst sehr gut. Bei fortbestehendem Pneumothorax stellt sich aber gewöhnlich schon am zweiten Tage die Infection der Pleurahöhle ein, durch die die Thiere schnell ad exitum kommen. Diese Gefahr der Infection ist aber dann, wenn der Pneumothorax nach Schluss der Wunde beseitigt wurde, eine viel geringere. Auf diese wichtige Thatsache hat auf dem vorigen Chirurgencongress Noetzel schon hingewiesen, und ich habe es auch bereits mehrfach als einen Hauptvortheil des Verfahrens bezeichnet, dass wir in der Lage sind, die Infectionsgefahr der Pleurahöhle durch Verhütung des Pneumothorax beträchtlich herabzusetzen. Es ist genau wie für andere intrathorakale Operationen auch bei Herzverletzungen das Ausschalten des Pneumothorax nach der Operation von allergrösster Wichtigkeit.

Soviel über die Wirkung des Pneumothorax bei Herzverletzungen.

Es bleibt nun noch die Frage übrig, können wir am Herzen wie an anderen Organen durch Compression der zuführenden Gefässe die Blutung vermeiden? Wir hatten gesehen, dass wir schon in dem Collabiren der Lunge ein Mittel besitzen, um die Blutung herabzusetzen. Die Frage, ob wir die Blutzufuhr zum Herzen und dadurch die Blutung beschränken können, haben wir ebenfalls experimentell in Angriff genommen. Es stellte sich heraus, dass die Compression der Vena cava inferior oder superior allein, kaum von nennenswerthem Einfluss auf die Blutung aus einer Herzwunde ist. Dagegen ist es möglich, durch Abklemmen beider Gefässe die Zufuhr zum rechten Herzen so abzuschneiden, dass nach kurzer Zeit das Herz fast blutleer wird; fast blutleer, denn es bleibt immer, wenn man auch die beiden Gefässe verschliesst, ein kleiner Kreislauf übrig durch die Coronargefässe des Herzens in die Vena magna cordis zum rechten Herzen. Das Abklemmen der beiden grossen Körpervenae allein wird vom Thier bis zu 10 Minuten gut vertragen. Es gelang uns, auf diese Weise den rechten Vorhof und die rechte Kammer breit zu eröffnen, zu besichtigen und dann diese Wunde wieder durch Naht zu verschliessen. Die Herzthätigkeit war während dieses Eingriffes sehr klein, langsam und unregelmässig, hatte aber nie vollständig ausgesetzt. Erst in dem Augenblick, wo nach beendeter Operation

die Klemmen von den grossen Venen abgenommen wurden, trat plötzlich eine sehr starke Dehnung des rechten Herzens und ein momentaner Herzstillstand ein. Erst allmählich kehrte dann nach einzelnen unregelmässigen Zuckungen die normale regelmässige Thätigkeit zurück. Ich will betonen, dass die Thiere den Eingriff dauernd überstanden haben, und auch Resectionen des Herzens gelungen sind. Ich kann Ihnen hier ein Präparat herumgeben, an dem das ganze rechte Herzohr und soviel vom rechten Vorhof weggenommen ist, dass nur noch die Einmündungsstelle der beiden grossen Venen übrig blieben. Selbst diesen Eingriff hat das Thier überstanden. Die Rückwirkung auf die Herzthätigkeit in den ersten Tagen nach der Operation ist an aufgenommenen Blutdruckcurven sehr schön zu sehen.¹⁾ Bereits 6 Tage nachher hatte sich das Herz den neuen Verhältnissen so angepasst, dass die Aktion wieder normal und regelmässig wurde.

Man könnte angesichts dieses günstigen Ausfalls der Thierexperimente bei Verletzungen des rechten Herzens, speciell des rechten Vorhofs, die ja die grössten Blutungen mit sich bringen, die Compression der grossen Venen auch am Menschen versuchen. An ein directes Abklemmen wie beim Versuch würde man zunächst nicht denken, denn es ist die Frage, ob ein vollständiger Verschluss der Vena cava superior nicht zu Störungen der Hirnthätigkeit infolge der venösen Stauungen führt, zur Zeit noch nicht experimentell entschieden. Uebrigens lässt sich eine ausreichende Compression der Cavae schon durch eine Luxation des Herzens erzielen. Hierfür empfiehlt sich ein Handgriff, der in umstehender Zeichnung abgebildet ist. Man umgreift mit der linken Hand die Herzbasis so, dass der rechte Vorhof mit seinen eintretenden Gefässen zwischen dem dritten und vierten Finger liegt. Daumen und Zeigefinger fassen dann den unteren Abschnitt des Herzens und luxiren ihn nach oben. Dadurch werden die Gefässe abgeknickt und die Zufuhr verringert. Gleichzeitig kann man auf diese Weise die Verletzungsstelle selbst comprimiren und für das Anlegen der Naht sich noch exacter einstellen.

Fasse ich die Ergebnisse unserer Experimente kurz zusammen, so ergeben sich folgende Schlussätze:

¹⁾ Die Curven werden in einer ausführlichen Arbeit von Dr. Haecker, der unsere Versuche weiter fortgesetzt hat, veröffentlicht.

Fig. 1.



V. cava. r. Vorhof

Compression des rechten Herzens. Erster Griff: Umfassen des rechten Vorhofs an der Eintrittsstelle der grossen Venen zwischen 3. und 4. Finger.

Fig. 2.



Compression des rechten Herzens. Zweiter Griff: Zeigefinger und Daumen stellen sich das Herz zur Naht ein.

1. Die Vornahme von Herzoperationen in der pneumatischen Kammer gestattet in Folge Wegfalls der Pneumothoraxgefahr freie Schnittwahl und ermöglicht dadurch schnellstes und bequemes Operiren.

2. Die Möglichkeit der Pneumothoraxregulirung in der Kammer bietet den Vortheil, bei einer Druckdifferenz von 3 mm Hg die Blutung aus der Herzwunde während der Herznaht zu verringern und die Anlegung der Naht durch Erschlaffung der Herzwand zu erleichtern.

3. Die Möglichkeit der Druckregulirung in der Kammer gestattet ferner nach vollendeter Naht durch Erhöhung des Minusdruckes auf 7—8 mm die Beseitigung des Pneumothorax vor Schluss der Wunde; dadurch werden die vom Pneumothorax abhängigen Circulationsstörungen ausgeschaltet und unmittelbar eine gewaltige Anregung der Herzaction erreicht. Es bedeutet die Ausschaltung des Pneumothorax eine sehr wesentliche Verringerung der Infectionsgefahr der Pleurahöhle.

4. Für das rechte Herz im Besonderen ist für die Anlegung der Naht bei penetrirenden Verletzungen eine vorübergehende Abknickung der Cavae durch Luxation des Herzens von Bedeutung.

XXIV.

(Aus der chirurg. Abtheilung des Städt. Krankenhauses am Urban zu Berlin. — Director: Geh.-Rath Prof. Dr. Körte.)

Zur Frage der Behandlung subcutaner Nierenverletzungen.

Von

Dr. Alfred Frank (Charlottenburg),

chem. Assistenten der Abtheilung.

In den letzten Jahren sind eine grössere Reihe statistischer Arbeiten veröffentlicht worden, die sich mit den subcutanen Nierenverletzungen beschäftigen. Unter vielen Anderen sind vor allen Delbet und Riese zu nennen, und im letzten Jahre F. A. Suter, der unter Benutzung der Erfahrung der beiden erstgenannten Autoren über 700 Fälle von subcutanen Nierenverletzungen berichtet.

Im Gegensatz zu früheren Arbeiten (Maas, Simon, Küster, Schede u. A. m.), die sich auch mit ätiologischen und diagnostischen Fragen dieses Thema beschäftigen, behandeln Delbet, Riese und Suter auf Grund einer sehr ausgedehnten Sammelstatistik mehr die therapeutische Seite dieser Verletzungen, d. h. sie suchen zu entscheiden, ob bei schweren Nierencontusionen ein schnelles operatives Eingreifen indicirt sei, oder nicht, und ferner, ob bei diesem operativen Verfahren die conservative Nephrotomie oder die radicale Nephrectomie günstigere Resultate zeitige.

Als Ergebniss ihrer Sammelforschungen fanden nun:

a) Delbet-Riese Mortalität in Procenten ausgedrückt:

1. bei expectativer Behandlung . . . 22,1 pCt.
2. bei conservativ-operativer Behandlung 11,7 "
3. bei Nephrectomie 17,9 "

b) Suter stellt im Vergleich dazu folgende Mortalitätsziffern auf:

1. bei expectativer Behandlung . . . 16 pCt.
2. bei conservativ-operativer Behandlung 18,9 „
3. bei Nephrectomie 15 „

Die Resultate der 3 angezogenen Arbeiten gehen erheblich auseinander, und die Mortalitätsziffer der einen ist bei der expectativen Behandlung um 6 pCt., bei der conservativ-operativen Behandlung beinahe um die Hälfte verschieden. Suter hat dann die beiden Statistiken zusammengezogen und durchschnittlichen Mortalitätsziffern berechnet, die ein um 4 pCt. ungünstigeres Resultat für die expectative Behandlung ergeben. Er hat daraus den Schluss gezogen, für schwere Nierencontusionen das operative Verfahren zu empfehlen.

Ganz abgesehen von dem geringen Unterschied in den Resultaten der Suter'schen Sammelstatistik — Suter selbst hat ja nur 16 pCt. Mortalität bei expectativer Behandlung gegenüber 18,9 pCt. bzw. 15 pCt. bei operativer Behandlung feststellen können — ist gegen die Beweiskraft derartiger grosser Sammelstatistiken mancherlei einzuwenden. Zunächst ist unter ihren Fehlerquellen die verschiedene Indicationstellung und Technik der einzelnen Operateure zu nennen; fernerhin ist zu bedenken, dass in der vorliegenden Frage die einzelnen expectativ behandelten und geheilten Fälle wohl weniger der Publication übergeben werden, als beispielsweise eine durch Nephrectomie geheilte Verletzung. Endlich laufen bei der Zusammenstellung fremder Fälle den einzelnen Sammlern bei den kurzen Notizen, die ihnen oft zu Gebote stehen, insofern Fehler unter, als die einzelnen Fälle unrichtig rubrificirt werden. Auch Suter hat einen Fall aus der Körte'schen Klinik als einfaches Nierentrauma angeführt, das die Nephrectomie nothwendig gemacht hätte, während in Wirklichkeit eine durch eine Steinperforation entstandene Urinphlegmone die Operation nöthig machte. (cf. Fall 10).

Unter Ausschaltung derartiger Fehlerquellen grösserer Sammelstatistiken soll im Folgenden als casuistischer Beitrag über die subcutanen Nierenverletzungen, die im Jahre 1890—1907 im Städt. Krankenhaus am Urban beobachtet wurden, in Kürze referirt werden. (Abth. Geh.-R. Körte).

Der Bericht, der lediglich die am eigenen Material gesammelten

Erfahrungen und Resultate wiedergeben soll, verfügt naturgemäss über eine erheblich geringere Anzahl von Krankengeschichten, als die oben genannten Arbeiten. Aber diese Sammlung hat den Vorzug einer nach einheitlichen Grundsätzen geleiteten Behandlung und hat ferner den Vorzug, die grösste bisher veröffentlichte Casuistik eines einzelnen Operateurs zu sein.

Die Zahl der während 17 Jahren im Krankenhaus am Urban behandelten Fälle von subcutaner Nierenverletzung betrug 39. Unter diesen 39 Fällen befinden sich

A. 9 Fälle von Nierenrupturen, die mit schweren anderweitigen Verletzungen complicirt waren, und bei denen die Nierenverletzung als solche oft nur ein Nebebefund war, der häufig erst bei der Section erhoben wurde. Diese Complicationen bestanden hauptsächlich in Wirbelsäule-, Becken- und Schädelbrüchen oder in einer gleichzeitigen Verletzung bezw. Zertrümmerung anderer Bauchorgane (Leber-, Darmverletzung).

B. 30 Fälle von isolirter Nierenruptur, bei denen anderweitige schwere Läsionen fehlten.

Von den Verletzten, die im Wesentlichen den arbeitenden Klassen angehörten, waren

33 Männer = 84,62 pCt.

2 Frauen = 5,13 "

4 Kinder = 10,25 "

Auch das Alter der von den Verletzungen Betroffenen ergab, dass die Nierencontusionen überwiegend eine Erkrankung der den Schädigungen der körperlichen Berufsarbeit ausgesetzten Bevölkerung bilden. In unseren Fällen waren

2 Verletzte	1—10 Jahre alt		
8 "	11—20 "	"	"
16 "	21—30 "	"	"
6 "	31—40 "	"	"
5 "	41—50 "	"	"
1 "	53 "	"	"
1 "	79 "	"	"

Aetiologie.

Hervorgerufen wurden die Verletzungen meist durch directe auf die Nierengegend wirkende Gewalt, sei es nun, dass

diese Gewalteinwirkung durch Ueberfahung oder durch Quetschung wie Stoss, Hufschlag, Pufferverletzung, hervorgerufen wurde. In 22 Fällen wurde eine directe Gewalteinwirkung angegeben. — 15 Mal wurde die Verletzung indirect durch einen Sturz aus mehr oder minder bedeutender Höhe verursacht. Ob hierbei durch Aufschlagen des Körpers beim Fall noch eine directe Gewalteinwirkung hinzugesetzt ist, lässt sich bei den meisten Fällen nicht entscheiden. Bei einem Verletzten bestand das Trauma in einem sehr kräftigen Muskelzug, als der Patient beim Fallen versuchte, sich krampfhaft aufrecht zu erhalten (No. 10). 1 Mal wurde jedes Trauma in Abrede gestellt, obwohl es sich bei der Operation zeigte, dass die Niere quer durchgespalten und in zwei Hälften getrennt war (No. 37).

Einen Unterschied, dass die Verletzung mehr die rechte als linke Seite betrifft, wie Küster angiebt, haben wir nicht constatiren können.

Eine doppelseitige Nierenverletzung wurde nicht beobachtet.

Die constantesten und prägnantesten Symptome waren bei den Nierenverletzungen, soweit diese nicht mit anderweitigen schweren Läsionen vergesellschaftet waren,

1. die Hämaturie,
2. die locale Druckempfindlichkeit in der betroffenen Nierengegend.

1. Die Hämaturie war meistens sofort bei der Einlieferung zu beobachten; doch waren auch Fälle vorhanden, in denen sie nach anfänglich klarem Urin am zweiten Tage einsetzte, ja in einem Fall (No. 4) wurde sie erst am sechsten Tage beobachtet. Mehrfach bestand anfangs eine Anurie, sei es nun, dass dieselbe auf reflectorischem Wege oder durch Verstopfung des Ureters durch Blutgerinnsel bezw. durch Abknickung des Ureters zu Stande gekommen sein mag.

Der Grad der Hämaturie war ein ausserordentlich verschiedener. In einzelnen Fällen waren nur wenige Blutbeimischungen zu constatiren, während andererseits Tage lang fast reines Blut urinirt wurde (32, 33, 34).

Ebenso different war die Dauer der Blutung. Wir beobachteten Kranke, bei denen dieselbe 2, 3 Wochen lang persistirte (14, 18,

24, 32). In einem anderen Falle konnten wir eine Hämoglobinurie nach der Verletzung über 6 Wochen constatiren (21).

Verschiedentlich nahm die Blutung einen intermittirenden Charakter an, d. h. wir sahen eine erneute Hämaturie nach bereits wieder klar gewordenem Urin. Bei dieser intermittirenden Blutung waren zwei Typen zu unterscheiden. Einmal wurde wieder vollständig frisches, klares Blut mit dem Urin entleert, während bei der anderen Kategorie die Beimischung mehr den Charakter einer älteren Blutung zeigte, d. h. die Hämaturie rührte von einem losgelösten, im Ureter oder Nierenbecken sitzenden Thrombus her, das Blut selbst zeigte nicht die frische rothe Farbe, sondern war mehr von einem braunrothen Colorit. Mikroskopisch fanden wir in diesen Fällen ausgelaugte rothe Blutkörperchen von Stechapfelform, ab und zu auch Nieren- und Blasenepithelien und hyaline Cylinder (14, 34, 35).

2. Regelmässig wurde bei unseren Verletzten eine locale Druckempfindlichkeit, namentlich bei lumbalem Gegendruck gefunden, ausgenommen davon waren nur diejenigen Fälle, bei denen die Symptome schwerer anderweitiger Verletzungen bzw. starke peritoneale Erscheinungen im Vordergrund standen. Oft war auch, namentlich bei Ueberfahrungen, eine vorhandene Läsion oder Sugillation der Bauchdecken ein Wegweiser zur Diagnose.

3. An der Stelle dieser Schmerzhaftigkeit in der Nierengegend entwickelte sich in der überwiegenden Anzahl der Fälle in den ersten 2—3 Tagen ein perinephritischer Bluterguss, der percutorisch Dämpfungerscheinungen darbot, die bei Lagewechsel nicht verschwanden. Dieser Tumor ist dann meist in den ersten 5 Tagen gewachsen und distincter geworden. In einigen Fällen (13, 15, 18, 25) hat er sich bis zu Mannskopfgrösse entwickelt und reichte zuweilen vom Rippenbogen bis zur Crista ilei, von der Wirbelsäule bis zur Linea alba. Ein Verletzter (2), der kurz nach der Aufnahme gestorben ist, bot bei der Obduction einen Bluterguss dar, der von der verletzten Niere über die Wirbelsäule bis zur anderen Niere reichte. In einem anderen Falle (39) sahen wir ein grosses Hämatom, das sich von der Nierengegend aus nach unten keilförmig verjüngte, und das wir in Folge dessen als ein Blutextravasat um den Ureter herum angesehen haben. Unter den Spätsymptomen der Nierenverletzungen sei auf ein verhältnissmässig

seltenes hingewiesen, das wir 3 Mal beobachten konnten (14, 28, 33). Es war dies eine Suffusion fern von der ursprünglichen Nierenverletzungsstelle in der Inguinalgegend, an der Radix penis, am Scrotum. Derartige Blutungen, die sich langsam im retroperitonealen Gewebe senken, folgen, wie Küster angiebt, meist dem Verlauf der Vasa spermatica.

Die Resorption der perinephritischen Blutergüsse ist in unseren Fällen meist im Verlauf von 3—4 Wochen spontan erfolgt. Ab und zu war jedoch in der Tiefe noch eine kleine harte Resistenz zu fühlen, die zu Schmerzen Veranlassung gab. In einigen Fällen war auch nach vielen Jahren bei Nachuntersuchungen dieser Befund noch zu erheben (25, 26, 36 u. a. m.).

4. Mit der Resorption einhergehend war fast regelmässig eine Temperatursteigerung unbestimmter Qualität zu verzeichnen. Das Fieber ist in unseren Fällen mit einer solchen Regelmässigkeit zu constatiren gewesen, dass wir es beinahe als pathognomostisches Zeichen betrachten möchten. In einzelnen Fällen hat es 10 Tage lang andauert und wies Remissionen bis zu 39° auf. Differentialdiagnostisch gegenüber einer sich entwickelnden Eiterung haben wir bei diesem Resorptionsfieber einen ruhigen Puls und ein gutes Allgemeinbefinden gesehen. Immerhin haben wir in zeitlich weiter zurückliegenden Fällen (13, 14) den Bluterguss bei bestehender hoher Temperatur punctirt, sehen aber jetzt wegen der Möglichkeit einer Infection des Extravasats, ebenso wie vom Katheterismus, wenn irgend möglich, ab.

5. Bei einigen unserer Verletzten traten im Anfang der Erkrankung peritoneale Erscheinungen in den Vordergrund, sei es nun, dass dieselben durch Mitbetheiligung eines anderen intra-peritonealen Organes (17), durch Zerreiſsung des Bauchfelles oder wohl meist durch eine Reizung des Peritoneums durch den Bluterguss hervorgerufen wurden. Meist klangen diese Erscheinungen, Bauchdeckenspannung, Erbrechen, in 1—2 Tagen ab. Eine Peritonitis haben wir nur in Fall 1 gesehen, wo eine schwere Leber- und Nierenzerreiſsung vorlag, und wo die in extremis vorgenommene Laparotomie den Tod nicht aufhalten konnte.

6. Recht häufig waren bei der Einlieferung der Verletzten Collaps- und Shockerscheinungen vorhanden. Es war möglich — wenn auch manchmal erst im Verlauf von 1—2 Tagen —

deren Symptome durch exacte Beobachtung des Allgemeinbefindens, Pulses, der Schleimhäute und durch Beobachtung des Wachsthum des Blutextravasates, von den Erscheinungen einer fortschreitenden grösseren Blutung zu differenciren, was ja prognostisch und therapeutisch von der allergrössten Bedeutung war.

Auf Grund aller dieser Symptome war im Grossen und Ganzen die Diagnosenstellung eine leichte. Versagt hat sie nur bei den oben sub A angeführten Nierencontusionen mit anderweitigen sehr schweren Verletzungen, bei denen diese complicirenden Traumen im Vordergrund standen bzw. bei denen die Nierenverletzungsdiagnose erst post mortem gestellt wurde. Aber auch bei den isolirten Nierenrupturen haben wir 2 Fehldiagnosen zu verzeichnen. Es sind dies (20, 21) 2 Fälle, bei denen die allgemein-abdominellen Symptome ausserordentlich überwogen. Derartige Fehldiagnosen sind in der Suter'schen Arbeit eine ganze Reihe angegeben (Guibail, Waldvogel, Kehr u. A. m.).

In unserem Fall 20 handelte es sich um einen Verletzten, der bewusstlos mit starker Hämaturie, brettharten Bauchdecken eingeliefert wurde, und bei dem die Diagnose auf eine Blasenruptur gestellt wurde. Die dem Patienten am ersten Tage vorgeschlagene Operation wurde von ihm verweigert, und es entwickelte sich bei Temperatursteigerung und frequentem Puls neben der Blase ein grösseres Exsudat, das als eine Urinphlegmone, von der Blase ausgehend, angesprochen wurde. Bei der Operation hat sich jedoch nur ein grosses Hämatom gefunden, in das die Flexura sigmoidea eingebettet war, und das retroperitoneal zur linken Niere ging. Es wurde dann durch einen zweiten Schnitt die Niere freigelegt, das Blutextravasat tamponirt, nachdem eine schwere Verletzung an der Niere selbst nicht zu constatiren war. Der Patient wurde nach einem sehr langen Krankenlager, das vor allem durch eine von einer früheren Operation herrührende persistirende Lymphfistel bedingt war, und die den operativen Eingriffen, sie zu schliessen, trotzte, quoad Nierenverletzung geheilt entlassen.

In einem zweiten Fall (21) handelte es sich um einen überfahrenen Patienten, ebenfalls mit brettharten gespannten Bauchdecken, mit Erbrechen und kleinem, kaum fühlbarem Pulse. Er hatte anfangs rein blutigen Urin entleert; 2 Stunden später, nach ziemlich grosser Flüssigkeitsaufnahme, war jedoch die Blase leer.

Ausserdem wurde in den unteren Theilen der Bauchhöhle ein sich bei Lagewechsel verschiebendes Exsudat constatirt. Bei der vorgenommenen Sectio alta zeigte sich jedoch die Blase intact, und nach Eröffnung der Bauchhöhle fand man etwas blutige Flüssigkeit in ihr, ausserdem war aber ein grosser retroperitonealer Bluterguss, der bis zur rechten Niere reichte, zu constatiren. Coecum und Colon waren blutig suffundirt. In diesem Falle wurde es entsprechend unseren Anschauungen über die Behandlung subcutaner paranephritischer Blutergüsse unterlassen, dieses Extravasat in der Nierengegend freizulegen. Der Patient genas nach einer 6wöchigen Hämoglobinurie.

Bei allen unseren subcutanen Nierenverletzungen sind wir, soweit nicht eine bereits bestehende Eiterung die Operation indicirte, mit symptomatischer Behandlung ausgekommen. Wir gaben im Anfang bei bestehendem Collaps Excitantien und verordneten stricteste Bettruhe, Eisblase, Morphium. Bei stärkerer und längere Zeit anhaltender Blutung haben Ergotin-, Adrenalin- und Gelatineinjectionen ganz gute Dienste geleistet. Die Resorption der Blutextravasate, namentlich bei längerer Dauer, wurde öfters durch elektrische Schwitzbäder unterstützt. Bei dieser abwartenden Therapie haben wir von den isolirten Nierenverletzungen, soweit sie uns frisch zugingen und eine Abscedirung nicht bereits bestand, keinen Kranken durch den Tod verloren. Die Krankheitsdauer betrug im Durchschnitt $4\frac{1}{2}$ Wochen.

Operativ wurde eingegriffen:

- 2 mal wegen Verdacht auf Blasenruptur, Heilung (cf. 20, 21);
- 1 mal wegen traumatischer Peritonitis bei Leber- und Nierenzertrümmerung, Tod (1);
- 1 mal wegen bereits bestehender Urinphlegmone und Becken-Bindegewebeiteirung, Tod (37);
- 1 mal wegen traumatischer Nieren-Beckenruptur bei Nierenstein, Urinphlegmone, Nephrectomie, Heilung (10).

Dieser letztgenannte Fall betraf einen 37jährigen Mann, der schon seit 20 Jahren in der rechten Niere Schmerzen anfallsweise verspürte. Er hatte dann 2 Tage vor der Aufnahme ins Krankenhaus einen verhältnissmässig unbedeutenden Fall erlitten und hatte beim Versuch, sich aufrecht zu erhalten, seine Rücken- und Bauch-

musculatur stark contrahirt. Er wurde mit leichten peritonealen Erscheinungen, mit Fieber und einem frequenten Pulse eingeliefert und unter der Narkose operirt. Es fand sich denn auch eine Urinphlegmone, sowie eine qualitativ und quantitativ stark veränderte Niere. Dicht am Ansatz des Nierenbeckens war eine Perforationsstelle, aus der ein haselnussgrosser, maulbeerartiger Stein hervorsah. Wegen der morschen Consistenz der Niere wurde dieselbe exstirpirt. Der Verlauf der Krankheit war ein normaler.

Was nun die Resultate unserer gesammten behandelten Fälle von subcutanen Nierenverletzungen betrifft, so wurden von 39 Verletzten

geheilt 33 = 84,62 pCt.,

gestorben sind 6 = 15,38 pCt.

Folgen wir unserer oben aufgestellten Eintheilung, so stellt sich das Verhältniss wie folgt:

A. Von den 9 Nierenrupturen, die mit schweren anderweitigen Verletzungen complicirt waren,

starben 5 = 55,55 pCt.,

geheilt 4 = 44,45 pCt.

B. Von den 30 reinen isolirten Nierenrupturen

starb 1 = 3,33 pCt. an bestehender Eiterung,

geheilt sind 29 = 96,67 pCt.

Die Gefahren, deren Nierenverletzte ausgesetzt sind, sind

1. acute:

a) primäre Verblutung,

b) secundäre Verblutung,

c) Eiterung.

2. Spätfolgen (Aneurysmen, Hypronephrosen, chronische Nephritis).

In unseren Fällen haben wir wegen primärer oder secundärer Blutung niemals operativ eingreifen müssen, haben auch keinen Kranken an ihr verloren. Wir haben bei exacter Unterscheidung zwischen den Symptomen des Shock und der Anämie und bei steter Beobachtung einer event. fortschreitenden Blutung unsere Verletzten, namentlich über die ersten kritischen Tage hinweggebracht. Auch bei den später sich oft über mehrere Wochen erstreckenden Hämaturien hatten wir keine üblen Zufälle zu beklagen.

Bei Eiterungen wurde, wie schon oben berichtet, 2 mal eingegriffen; beides waren Fälle, bei deren Einlieferung die Suppuration bereits bestand (10, 37). Bei den Nierenverletzten, die wir sofort nach dem Trauma in Behandlung bekamen, haben wir niemals eine nachträgliche Eiterung eintreten sehen. Um sie zu vermeiden, haben wir, wo irgend angängig, den Katheterismus vermieden.

Was nun die Spätfolgen der Nierenverletzungen anbetrifft, so war es möglich, von 33 behandelten und geheilt entlassenen Patienten 24 nachuntersuchen zu können bzw. Bericht zu erhalten.

1 Verletzter (4), der einen schweren Wirbelsäulenbruch mit consecutiver Blasenlähmung erlitten hatte, ist an diesem Leiden kurz nach der Entlassung verstorben. Die übrigen 23 waren im Wesentlichen gesund und arbeitsfähig. Aneurysmen, Hydronephrosen, chronische Nephritis, wie sie Curschmann nach einem Trauma beschreibt, konnten nicht constatirt werden. Der Urin war bei allen 23 Nachuntersuchten frei von Eiweiss und Blut. In 2 Fällen (13, 26) hatte sich eine Ren mobilis etablirt. Mehrfach waren, wie schon oben erwähnt, in der verletzten Nierengegend kleine harte Infiltrate zu fühlen (25, 36), bei denen die Betroffenen auch über anfallsweise auftretende Schmerzen klagten.

Alle Verletzten sind z. Zt. in anstrengender Berufsarbeit thätig; nur 3 haben eine Unfallrente dauernd zugebilligt bekommen. die im Höchsthalle $33\frac{1}{3}$ pCt. betrug (23, 27, 33).

Wenn wir auf Grund unserer Beobachtungen und Resultate resumiren, so haben wir in den beobachteten 39 Fällen keine subcutane Nierenruptur als solche, soweit dieselbe ohne bereits bestehende Eiterung einherging, operativ angreifen müssen. Bei bestehender Infection war selbstverständlich ein operatives Verfahren so schnell wie möglich indicirt. Von den uncomplicirten Verletzungen, die theilweise als sehr schwere bezeichnet werden mussten, haben wir bei der symptomatologischen Therapie keinen Verletzten durch den Tod verloren und ebenso keinen Kranken beobachtet, der durch seine Nierenruptur in der späteren Arbeitsfähigkeit wesentlich beeinträchtigt gewesen wäre.

Wir räumen deshalb bei subcutanen Nierenverletzungen der expectativen Therapie einen weiten Spielraum ein.

Literaturangaben finden sich:

Bei Riese: Verhandlungen d. Deutschen Gesellsch. f. Chirurgie. 1903.

Bei Suter: Beiträge z. klinischen Chirurgie. Bd. XLVII, 2.

Casuistik.**A. Nierencontusionen, complicirt durch anderweitige schwere Verletzungen.**

1. Friedrich Z., Kutscher, 28 J. Rec. No. 524/91. 4. 6. bis 6. 6. 91.

Diagnose: Fract. cost. Ruptura hepat. et renis, Peritonitis traum. Laparotomie. Tod.

Ueberföhrung. Druckempfindlichkeit des Abdomen. Collaps. Anfangs keine Zeichen für Nierenruptur. Am 3. Tage Hämaturie; Auftreibung des Abdomens hat zugenommen. Wegen Verdacht einer Darm- oder Blasenverletzung: Laparotomie. In der Bauchhöhle schwarzes Blut mit zahlreichen Leberpartikeln vermischt. Zertrümmerung der Leber. Tod im Collaps.

Section. Fract. cost., Ruptura hepat. et renis dextr. (Niere: Kapsel abgehoben, blutig imbibirt. Am Hilus mehrere nach der Peripherie ausstrahlende Risswunden des Parenchyms.) Peritonitis.

2. Hermann F., Postbote, 25 J. Rec. No. 1876/95. 1. 9. 95.

Diagnose: Fract. column. vertebral., pelvis, sterni, cost. Rupt. renis. Tod.

Fall durchs Fenster. Collaps. 35,8°, Puls 110. Wirbelsäulenbruch, blutiger Urin, Blasenlähmung. In der rechten Unterbauchgegend nach der Niere ausstrahlende Schmerzen, Dämpfung nach links bis zum Nabel.

Tod nach wenigen Stunden.

Section: Grosser retroperitonealer Bluterguss von der rechten Niere über die Wirbelsäule bis zur linken Niere reichend. Kapselriss der rechten Niere an der Trennungsstelle zweier Reniculi. Subcapsuläre Leberblutung, mehrfache Brüche der Wirbelsäule, des Beckens, des Brustbeins und der Rippen.

3. Franz K., Fensterputzer, 23 J. Rec. No. 1835/97. 31. 8. bis 13. 10. 97.

Diagnose: Rupt. renis sinistr., fractur. mandibul., pelvis, radii. Heilung.

Sturz 5 m hoch. Collaps. 36,7°, Puls 68. Mehrfache Knochenbrüche. Am 2. Tag Temperatursteigerung auf 38°, Haematurie. Druckempfindlichkeit in der linken Nierengegend. In den nächsten Tagen sich langsam entwickelndes Exsudat, das bis zur Mammillarlinie reicht, bei Lagewechsel nicht verschwindet. 8tägiges remittirendes Resorptionsfieber bis 38°, 14tägige Haematurie, allmählich Rückgang der Erscheinungen.

13. 10. 97 geheilt entlassen.

4. Hermann S., Kutscher, 36 J. Rec. No. 2145/96. 14. 9. 96 bis 17. 4. 97.
Diagnose: Wirbelsäulenbruch, Contusio renis dextr. Heilung.
Quetschung gegen Thorwölbung. Bruch des 8.—12. Brustwirbels.
6tägige Haematurie mehrere Tage nach der Verletzung einsetzend, Schmerzen
in der rechten Nierengegend. Nach 14 Tagen keine Erscheinungen seitens der
erkrankten Niere mehr. Mit dauernder Blasenlähmung im Gipsverband ent-
lassen.
29. 10. 97 verstorben (Rückenmarksverletzung).
5. Robert R., Monteur, 27 J. Rec. No. 299/98. 23. 4. bis 21. 5. 98.
Diagnose: Commotio cerebri, Contusio renis dextr.
Am Tage vor der Aufnahme 11 m heruntergestürzt. Hirndruck-
erscheinungen; am 2. Tage Haematurie, Dämpfung in der rechten Nierengegend,
geringe Auftreibung des Abdomen. In den ersten 10 Tagen Resorptionsfieber
bis 38,8°, 14tägige Haematurie. Geheilt entlassen.
6. Wilhelm G., Wagenputzer, 27 J. Rec. No. 4665/99. 14. 2. 00.
Diagnose: Ruptura hepat. et renis, fractura cost. Tod.
Quetschung durch zwei Eisenbahnpußer. Im Collaps eingeliefert. Haut-
emphysem, keine abdominellen Symptome. Tod nach 1 Stunde.
Section: Rippenbrüche, Pleurazerreissung, Leberdurchquetschung.
Rechte Niere: Ruptur am Becken beginnend, sich über die halbe Ausdehnung
peripher radiär erstreckend.
7. Johannes G., Dachdecker, 24 J. Rec. No. 4782/00. 8. 2. 01.
Diagnose: Fractura baseos cranii, pelvis. Contusio renis.
Fall vom Dach, bewusstlos eingeliefert. Tod im Collaps.
Section: Schädelbruch, Beckenbruch, in einer Niere 2 cm langer Paren-
chymriss mit Blutgerinnseln bedeckt.
8. Hulda S., 3 J. Rec. No. 228/01. 2. 5. 01.
Diagnose: Commotio cerebri, Fract. femor. Rupt. renis.
4 Stockwerk herunter gefallen. Urin blutig, spontan entleert. Nieren-
gegend infiltrirt. Tod im Collaps.
9. Friedrich G., Maurer, 24 J. Rec. No. 2857/01. 16. 10. bis 21. 11. 01.
Heilung.
Diagnose: Fract. pelvis. Commotio cerebri. Contusio renis sinistr.
Heilung.
3 Stockwerk heruntergestürzt. Benommenheit. 38,5°. In der rechten
Nierengegend druckempfindliches Infiltrat. 10tägige Haematurie.
Vorstellung 1907. Bekam bis 1. 4. 06 15 pCt. Unfallrente. (Becken-
bruch.) Zur Zeit vollkommen arbeitsfähig; von Seiten der Niere keinerlei Er-
scheinungen mehr, Urin ohne Eiweiss.

B. Isolierte Nierenrupturen.

10. Emil S., Gärtler, 37 J. Rec. No. 391/92. 13. 5. bis 15. 9. 92.
Diagnose: Traum. Nierenbeckenruptur, durch Perforation eines Steines.
Retroperitoneale Phlegmone; Nephrectomie. Heilung.

Anamnese: Seit 20 Jahren Schmerzen in der rechten Nierengegend anfallsweise. 2 Tage vor der Aufnahme Fall; starke Muskelcontraction beim Versuch, sich aufrecht zu erhalten. Sofortige Haematurie; 1 Tag vor der Aufnahme Auftreibung des Leibes.

Receptionsbefund: Erhöhte Temperatur, Druckempfindlichkeit in der rechten Nierengegend, peritoneale Erscheinungen, Haematurie.

Operation wegen Urinphlegmone: Lumbalschnitt. Retroperitoneale Phlegmone. Nach Lösung der Nierenkapsel liegt die blaurothe, in ihrem Volumen vergrößerte Niere vor. Am Hilus auf der Rückseite verfärbte Stelle; Nierenparenchym dort stark getrübt und morsch, daneben im erweiterten Nierenbecken ein haselnussgrosser, maulbeerartiger Stein, der das Nierenbecken bereits verlassen hat. Nephrectomie.

Glatter Verlauf, Urin 2 Tage p. op. klar. Geheilt entlassen.

Vorstellung 1907: beschwerdefrei. Urin ohne Eiweiss.

11. Gottfried M., Kutscher, 43 J. Rec. No. 3159/93. 5. 1. bis 7. 2. 94.
Diagnose: Fract. cost. Nierencontusion. Heilung.

Ueberfahung: Collaps. 34,8°, Puls 50. Keine fortschreitende Anämie. 9tägige Haematurie; reichlich rothe Blutkörperchen, Cylinder, Nierenbeckeneithelien. 6tägiges Resorptionsfieber bis 38°. 7. 2. nach Rückgang aller Erscheinungen geheilt entlassen.

12. Max G., Klempner, 21 J. Rec. No. 4500/95. 24. 3. bis 4. 4. 96.
Diagnose: Contusio renis dextr. Heilung.

5 Stockwerk heruntergefallen. Keine Anämie, kein Collaps. Haematurie. Infiltration in der rechten Nierengegend. Nach 8 Tagen Rückgang aller Erscheinungen. Geheilt entlassen.

Vorstellung 1907: Beschwerdefrei. Urin ohne Eiweiss. Niere gesund.

13. Gustav S., Steinmetz, 16 J. Rec. No. 2932/96. 21. 11. bis 23. 12. 96,
Diagnose: Contusio renis sinistr. Heilung.

Schlag in die linke Seite. Anämischer Patient, Puls ruhig. Exsudat in der linken Nierengegend, das sich bei Lageveränderung nicht verschiebt. Hämaturie. Am nächsten Tage zunehmende Dämpfung links von der Wirbelsäule bis zur vorderen linken Axillarlinie, nach oben bis zur 12. Rippe. In den ersten 10 Tagen remittirendes Fieber bis 39°. Deshalb 25. 11. Probepunction in der linken Nierengegend, kein Eiter. Intermittirende Blutung 10 Tage lang.

Vorstellung 1907: Beschwerdefrei. Urin ohne Eiweiss.

14. Gustav L., Arbeiter, 19 J. Rec. No. 4186/96. 4. 3. bis 5. 5. 97.
Diagnose: Contusio renis sinistr. Heilung.

Sturz 12 m hoch: Collaps. Puls regelmässig. 3 Querfinger nach links vom Nabel druckempfindliche Stelle, besonders bei lumbalem Gegendruck. Hämaturie. Mit zunehmendem Exsudat und Schmerzhaftigkeit in der linken Nierengegend 19 Tage andauerndes, unregelmässiges, remittirendes Fieber. Punction ergibt keinen Eiter. 4 Tage p. trauma entsprechend der Lage der

Vasa spermatica, blutig suffundirte Stelle in der linken Inguinalbeuge. 20 tägige Hämaturie, Cylinder und Nierenepithelien im Urin. Nach Rückgang aller Erscheinungen geheilt entlassen.

Vorstellung 1907: Beschwerdefrei. Keine Residuen der Verletzung. Urin ohne Eiweiss.

15. Hermann R., 11 J. Rec. No. 193/97. 14. 4. bis 8. 5. 97.

Diagnose: Contusio renis sinistr. Heilung.

Fall in eine Grube. Keinerlei Anämie oder Shockerscheinungen. Unter dem linken Rippenbogen hervorkommender, prall elastischer mannskopfgrosser Tumor in der linken Lumbalgegend, auf Druck sehr schmerzhaft. 3 tägige Hämaturie. Das grosse Hämatom resorbirt sich nur langsam. Bei der Entlassung ist der untere linke Nierenpol zu fühlen. Die Niere lässt sich aus ihrer Lage nach vorn drücken.

Vorstellung 1906: Linke Niere noch fühlbar, nicht mehr beweglich. Urin ohne Eiweiss, ab und zu noch Stiche bei schwerer Arbeit.

16. Ernst O., 5 J. Rec. No. 452/97. 7. bis 15. 5. 97.

Diagnose: Contusio renis sinistr. Heilung.

Ueberfahung. Druckempfindliche Resistenz in der linken Nierengegend nach unten bis zur Crista ilei reichend. Hämaturie 6 Tage dauernd, gleichzeitig damit erhöhte Temperatur (Resorptionsfieber).

Vorstellung 1907: Beschwerdefrei. Urin ohne Eiweiss.

17. Franz F., Arbeiter, 24 J. Rec. No. 2241/97. 2. bis 26. 10. 97.

Diagnose: Contusio hepat. et renis dextr. Heilung.

Fall auf eine Brettkante. Collaps. Abdomen aufgetrieben; in den abhängigen Partien Erguss nachweisbar. Circumscribte Schmerzhaftigkeit in der Leber und rechten Nierengegend. Hämaturie 4 Tage andauernd. Allmählich sich entwickelndes, grosses, bis zur hinteren Axillarlinie reichendes Hämatom, nach unten bis zum Beckenrand, nach oben bis zur 10. Rippe gehend. In den ersten 3 Tagen Fieber; allmähliche Resorption des Hämatoms.

Vorstellung 1907: Leber vergrössert, schmerzhaft. Keinerlei Nierenerscheinungen. Urin ohne Eiweiss.

18. Johann P., Kutscher, 38 J. Rec. No. 1706/98. 30. 7. bis 8. 9. 98.

Diagnose: Contusio renis dextr. Heilung.

Pferdetritt. Starker Shock. Puls klein, regelmässig, keine wesentliche Anämie. In der rechten Unterbauchgegend von der Linea alba bis zu den Proc. spinos. nach hinten reichendes mannskopfgrosses Hämatom. Urin anfangs ohne Blutbeimischung. In den ersten 2 Tagen peritoneale Erscheinungen; danach 4 tägiges Resorptionsfieber; Blutbeimischungen im Urin 3 Wochen andauernd.

8. 9. 98 Hämatom resorbirt. Geheilt entlassen.

Neuaufnahme 22. 10. bis 23. 11. 98.

Niere mit Deutlichkeit zu fühlen, vergrössert, beweglich, sie lässt sich bis an die vordere Axillarlinie drängen. Wegen Ren mobilis 33¹/₃ pCt. Unfallrente.

19. Ernst S., Dachdecker, 25 J. Rec. No. 4103/98. 24. 1. bis 1. 3. 99.
Diagnose: Contusio renis sinistr. Heilung.

Sturz aus dem Fenster. Allgemeinbefinden kaum gestört; Schmerzhaftigkeit in der linken Nierengegend, Infiltration daselbst nicht zu constatiren. Urin mit Katheter entleert, blutig. In den nächsten Tagen Temperatursteigerung wegen Cystitis. Geheilt entlassen.

20. Wilhelm S., Arbeiter, 38 J. Rec. No. 302/00. 21.4.00 bis 27.9.01.
Diagnose: Contusio renis sinistr. Laparotomie. Heilung.

Anamnese: 3 Jahre vor der Aufnahme Operation an der linken Niere mit Fistel geheilt. (Näheres ist darüber nicht zu ermitteln.) Pferdetritt gegen den Leib links. Bewusstlosigkeit, Erbrechen, sehr starke Hämaturie (ein Liter Blut).

Rec.-Befund: Grosse Unruhe, Leib bretthart gespannt, diffus schmerzhaft. Urin reinblutig. Verdacht auf Blasenruptur, vorgeschlagene Operation wird abgelehnt. In der vorderen linken Axillarlinie — in der linken Nierengegend — Schrägnarbe mit kleiner secernirender Fistel.

Verlauf: Die allgemeinen peritonealen Erscheinungen treten etwas zurück, Temperatur 38,8°, Pulsfrequenz erheblich erhöht. Links neben der Blase schmerzhaftes Resistenz. Wegen des Verdachtes eines von der Blase aufsteigenden Exsudates am 24. 4. Operation: a) Schrägschnitt vom linken Rippenbogen bis zur Symphyse; die Flexura sigmoidea durch starken retroperitonealen Bluterguss in die Höhe gehoben, derselbe reicht bis über die Mittellinie nach rechts und nach aussen oben bis zur linken Nierengegend. Blasenverletzung nicht vorhanden. Wegen der Möglichkeit einer Darmläsion Einnähen der Flex. sigm.

Diagnose: Blutung durch Nierenverletzung.

b) Schrägschnitt zwischen 12. Rippe und Crista ilei. Bluterguss freigelegt. An der Niere, deren unterer Pol freigelegt wird, wird eine Verletzung nicht wahrgenommen.

Verlauf: Blutung aus der Blase sistirt, Nierenerscheinungen treten in den Hintergrund. Es entsteht eine Kothfistel, die operativ geschlossen wird. Eine zweite Fistel entspricht dem oben genannten, von früher persistirenden Gang. Dieselbe sondert ein trüb-seröses Exsudat mit Eitersatz ab, das keine Pankreasfermente und keinen Harnstoff enthält. Dieser Fistelgang wird als eine Lymphfistel angesprochen, herrührend von der oben erwähnten früheren Operation. Er führt von der Wirbelsäule, wo die Höhle stellenweise mit Granulationen ausgekleidet ist, hinter dem Mesocolon des Pankreas schräg aufwärts bis hinter den Magen.

Mehrfache Versuche, diese Lymphfistel zur Heilung zu bringen, misslingen. Bei der Entlassung sind Residuen der Nierenverletzung nicht mehr zu constatiren.

21. Karl S., Kutscher, 22 J. Rec. No. 988/00. 6. 6. bis 9. 8. 1900.
Diagnose: Contusio renis dextr. Laparotomie. Heilung.

Ueberföhrung. Collaps. Starke Bauchdeckenspannung. Erbrechen. Ueber der Symphyse abgeschwöchter tympanitischer Schall. Urin mit dem Katheter

entleert, reinblutig. Zwei Stunden später trotz Flüssigkeitsaufnahme: Blase leer.

Diagnose: Blasenruptur.

Operation: Sectio alta: keine Blasenverletzung. Laparotomie: In der Bauchhöhle blutige Flüssigkeit; retroperitonealer Bluterguss bis zur rechten Niere reichend, Coecum und Colon blutig suffundirt. Schluss der Bauchhöhle.

Diagnose: Nierenverletzung.

Nachlassen der peritonealen Erscheinungen, Urin 3 Tage nach der Operation ohne Blut. Am 22. 6. plötzlich wieder dunkler Urin. In dem Sediment degenerierte rothe Blutkörperchen und Lymphocyten. Ueber 4 Wochen andauernde Hämoglobinurie. Spektroskopisch: Methämoglobin.

9. 8. Geheilt entlassen.

Vorstellung 1907: Keine Unfallrente. Geringe Beschwerden durch Hernia ventralis. Niere nicht zu fühlen. Urin klar, ohne Eiweiss.

22. Marie W., 14 J. Rec. No. 592/00. 12. 6. bis 11. 7. 00.

Diagnose: Contusio renis dextr. Heilung.

Fall auf einen Rasenpflock. Erbrechen, Hämaturie. Rechte Nierengegend schmerzhaft. Im Verlauf deutlich sich ausbildendes Exsudat in der rechten Lumbalgegend, gleichzeitig mit Temperatursteigerung bis 38,4°.

Bei der Entlassung ist das Exsudat resorbiert, die rechte Niere aber deutlich vergrößert, lässt sich aus ihrer Lage drängen.

Vorstellung 1907: Keine Beschwerden mehr. Keine Ren mobilis, Urin ohne Eiweiss.

23. Gustav S., Arbeiter, 53 J. Rec. No. 2048/00. 10. 8. bis 30. 8. 00.

Diagnose: Contusio renis dextr. Heilung.

Sturz von der Leiter. Unruhe. Collaps. Keine Anämie. Rechte Nierengegend geschwollen und druckempfindlich, Hämaturie. Anfangs wird die Infiltration in der Lumbalgegend distincter, geht dann langsam zurück. 10 Tage blutiger Urin.

Vorstellung 1907: Beschwerdefrei, Urin ohne Eiweiss.

24. Gustav P., Kutscher, 39 J. Rec. No. 3136/00. 18. 10. bis 23. 11. 00.

Diagnose: Contusio renis sinistr. Heilung.

Fall gegen eine Brettkante, Hämaturie, schmerzhaftes Infiltration in der linken Lumbalgegend. Im Anfang peritoneale Auftreibung des Leibes. Dauer der Hämaturie wegen Delirium tremens nicht genau zu kontrollieren.

23. 11. 00. Alle Verletzungssymptome geschwunden.

25. Cleo W., Directrice, 29 J. Rec. No. 141/01. 19. 4. bis 21. 5. 01.

Diagnose: Contusio renis sinistr. Fract. cost. Heilung.

Ueberfahung. Hämaturie, Anämie, geringe Spannung des Abdomen, Infiltration in der linken Nierengegend. Rippenfractur. Am nächsten Tage p. rec. Katheterismus wegen Urinverhaltung, danach entstehende, einige Tage andauernde Cystitis. Bei der Entlassung ist der Urin klar, in der linken Nierengegend jedoch in der Tiefe eine Infiltration noch zu fühlen.

Vorstellung 1907: In der linken Lumbalgegend schmerzhaftes Resistenz. Chronischer Blasenkatarrh. Enteroptosis. Ren mobilis dext.

- 26.** Reinhold G., Arbeiter, 30 J. Rec. No. 4699/01. 3. 3. bis 19. 3. 02.
Diagnose: Contusio renis dextr. Heilung.
Ueberfahung. Hämaturie am 2. Tage nach der Aufnahme; distincte Schmerzhaftigkeit rechts vom Nabel, besonders bei Gegendruck von hinten. Dem entsprechend kleine umschriebene harte Resistenz. In den ersten 8 Tagen Resorptionsfieber. Mit umschriebenem Exsudat in der rechten Nierengegend gebessert entlassen.
Vorstellung 1907: Keine Rente, beschwerdefrei, Urin ohne Eiweiss. Niere nicht palpabel.
- 27.** Erna B., 18 J. Rec. No. 33/02. 4. 4. bis 6. 5. 02.
Diagnose: Contusio renis sinistr.
Ueberfahung. Shock. Puls 130, klein. Frequente Respiration, geringe Bauchdeckenspannung, Erbrechen, Resistenz und Schmerzhaftigkeit in der linken Nierengegend, Hämaturie.
In den ersten 6 Tagen Temperatursteigerung bis 38°, allmählicher Rückgang aller Erscheinungen.
Vorstellung 1907: Keine krankhaften Veränderungen der Niere, Urin ohne Eiweiss.
- 28.** Karl S., Kutscher, 33 J. Rec. No. 1191/02. 13. 3. bis 16. 7. 02.
Diagnose: Contusio renis sinistr. Heilung.
Pferdetritt. Starke Schmerzhaftigkeit in der linken Nierengegend, Hämaturie. Das Exsudat wird in den nächsten Tagen grösser, 10tägige Temperatursteigerungen. Am Scrotum und Radix penis bläuliche schmerzhaftige Verfärbung. 2¹/₂ Wochen nach der Verletzung erneute Hämaturie, die 4 Tage andauert. Geheilt entlassen.
Vorstellung 1907: Noch Schmerzen in der linken Lumbalgegend. Dieselbe ist auf Druck besonders sehr empfindlich. Objectiv kein Befund. Urin ohne Eiweiss. 10 pCt. Unfallrente.
- 29.** Karl S., Arbeiter, 42 J. Rec. No. 2170/02. 13.—20. 8. 02.
Diagnose: Contusio renis dextr. Heilung.
Fall aus 2 m Höhe. Hämaturie, rechtsseitige Lumbalgegend druckempfindlich. Urin 4 Tage lang blutig, danach Rückgang aller Erscheinungen.
- 30.** Otto L., Mitfahrer, 14 J. Rec. No. 3044/02. 8.—27. 10. 02.
Diagnose: Contusio renis dextr. Heilung.
Ueberfahung. Collaps. Abdomen gespannt; Druckempfindlichkeit in der rechten Nierengegend; daselbst deutliche Resistenz. 7tägige Hämaturie 3 Tage nach der Verletzung, 10tägiges Resorptionsfieber. Geheilt entlassen.
Vorstellung 1907: Ab und zu Beschwerden in der rechten Seite, objectiv kein Anhalt; Urin ohne Eiweiss.
- 31.** Paul H., Schmid, 18 J. Rec. No. 893/03. 23. 5. bis 6. 6. 03.
Diagnose: Contusio renis dextr. Heilung.
Pferdetritt. Puls 60, klein. Shock. Abdomen gespannt, Hämaturie. Am

nächsten Tage in der rechten Nierengegend kleines Exsudat, das sich bald resorbiert.

Vorstellung 1907: Keine Unfallrente. Rechte Niere vergrößert, verschiebbar. H. verrichtet nur leichte Arbeit wegen periodisch auftretender Schmerzen in der rechten Niere. Urin ohne Eiweiss.

32. Georg R., Arbeiter, 49 J. Rec. No. 2805/03. 26. 9. bis 30. 10. 03.
Diagnose: Contusio renis sinistr. Heilung.

Fall auf den Rücken. Sehr starke Blutung. Peritoneum diffus schmerzhaft, besonders in der linken Lendengegend; daselbst ist noch kein Exsudat nachweisbar. Puls ruhig. Am nächsten Tag Rückgang der peritonealen Erscheinungen, deutlich sich entwickelndes Exsudat in der linken Beckenhälfte. Starke, 22 Tage andauernde Blutung, aber keine Zunahme der Anämie oder Wachsen der Resistenz in der Lumbalgegend. Im Sediment granulirte Cylinder und zerfallene rothe Blutkörperchen. 30. 10. geheilt entlassen.

Vorstellung 1907: 2 Jahre $33\frac{1}{3}$ pCt. Unfallrente, seit 1906 keine Rente mehr. Urin ohne Eiweiss; in der Nierengegend ab und zu Schmerzen; kein objectiver Befund.

33. Karl B., Maschinenmeister, 79 J. Rec. No. 4406/03. 14.—26. 1. 04.
Diagnose: Contusio renis sinistr. Heilung.

Ueberföhrung. In der linken Nierengegend schmerzhaftc Resistenz. Starke Hämaturie, 8 Tage anhaltend. 2 Tage nach der Verletzung Hämatom in der linken Scrotalhälfte. Adrenalin- und Ergotinjectionen.

34. Johann E., Kutscher, 25 J. Rec. No. 3337/04. 3. 11. bis 22. 11. 04.
Diagnose: Contusio renis sinistr.

Hufschlag 10 Tage vor der Aufnahme. Keine peritonealen Erscheinungen; leicht erhöhte Temperatur. Bei Palpation von der linken Axillarlinie her in der Nierengegend schmerzhaftc Resistenz. 14 tägige Blutung, darauf Urin 6 Tage frei von Blut, dann abermalige Hämaturie.

Vorstellung 1907: Ab und zu Schmerzen in der Nierengegend, objectiv kein Befund. Urin ohne Eiweiss.

35. Otto W., Maurer, 19 J. Rec. No. 652/05. 20. 5. bis 21. 6. 05.
Diagnose: Contusio renis sinistr. Heilung.

3 Etagen hoch abgestürzt, mit der linken Bauchseite aufgefallen. Pulslos, aber nicht anämisch, Bewusstlosigkeit, Erbrechen. In der linken Lumbalseite pralle schmerzhaftc Resistenz, nicht verschieblich, darüber leichte Schallabschwächung. Starke Hämaturie, die 2 Tage andauert, und nach 6 Tagen wieder recidivirt. Mit Vergrößerung des Hématoms einhergehende Temperatursteigerung bis 38° .

Vorstellung 1907: Objectiv kein pathologischer Befund. Urin ohne Eiweiss. Schmerzen in der linken Seite.

36. Friedr. D., Schlosser, 48 J. Rec. No. 3659/05. 30. 11. 05 bis 6. 1. 06.
Diagnose: Contusio renis sinistr. Heilung.

Ueberföhrung. Leichte Spannung des Abdomens, Druckempfindlichkeit in der linken Nierengegend, daselbst sich allmählich entwickelnde Resistenz.

Hämaturie, in den ersten Tagen Resorptionsfieber. Langsames Abklingen der Erscheinungen.

Vorstellung 1907: In der linken Nierengegend ist noch eine geringe Resistenz zu fühlen, Urin ist frei von Eiweiss.

37. Christian T., 46 J. Rec. No. 5368/05. 24. 3. bis 9. 4. 06.

Diagnose: Ruptura renis dextr. Urinphlegmone, Eiterung im Beckenbindegewebe. Incisionen. Tod.

Anamnese: 3 Tage vor der Aufnahme Schmerzen in der rechten Bauchseite; Trauma bestimmt bestritten.

Status: Temperatur 38,5°, 108 Pulse. Abdomen etwas gespannt und aufgetrieben. Rechts zwischen Rippenbogen und Darmbeinkamm, besonders in der Axillarlinie und nach hinten davon starke Schmerzhaftigkeit. Dasselbst ist eine Resistenz fühlbar, über der der Percussionsschall gedämpft ist. Hämaturie.

Punction unterhalb der 12. Rippe ergiebt eine blutige Flüssigkeit mit urinösem Geruch, deshalb

a) Incision an der rechten Crista ilei. Nach stumpfer Durchtrennung der Musculatur kommt man in eine retroperitoneale Höhle, aus welcher sich die oben erwähnte Flüssigkeit ergiesst.

b) Schräger Lumbalschnitt von der 12. Rippe abwärts; das retroperitoneale Gewebe ist sulzig infiltrirt. Nierenfettkapsel durch den urinösen Erguss abgehoben. Rechte Niere quer durchgespalten, in eine kleinere untere und grössere obere Hälfte getrennt. Der Riss ist mit Blutcoagulis ausgefüllt, die Blutung selbst steht. Tamponade.

Fortschreitende Eiterung im Beckenbindegewebe. Tod.

Section: Niere quer durchgerissen, Riss geht bis ins Beckenbindegewebe. Retroperitoneale Phlegmone, Lungentuberculose.

38. Otto J., Kutscher, 25 J. Rec. No. 1422/06. 26. 6. bis 21. 7. 06.

Diagnose: Contusio renis dextr. Heilung.

Hufschlag. Hämaturie, die 4 Wochen andauert; Hämatom in der rechten Lumbalgegend.

Vorstellung 1907: 20pCt. Unfallrente, angeblich Schmerzen in der rechten Seite beim Laufen. Der rechte untere Nierenpol ist fühlbar. Urin ohne Eiweiss.

39. Ernst B., Postbote, 24 J. Rec. No. 4842/06. 12. 1. bis 13. 2. 07.

Diagnose: Contusio renis sinistr. Heilung.

Quetschung gegen Lastwagen, im Shook eingeliefert. Puls klein, 130. Die ganze linke Seite, namentlich in der Nierengegend, in einen dicken, bis zur Medianlinie reichenden Tumor verwandelt; derselbe verjüngt sich keilförmig nach unten (Hämatom im Verlauf des linken Ureters). Starke Hämaturie, 6tägiges remittirendes Fieber. Langsames Abklingen der Erscheinungen.

Vorstellung 13. 3. 07: Zur Zeit noch arbeitsunfähig, angeblich Schmerzen in der linken Nierengegend, daselbst keine Resistenz mehr zu fühlen. Urin frei von Eiweiss.

XXV.

(Aus der chirurg. Klinik zu Jena. — Director: Geh.-Rath
Prof. Dr. Riedel.)

Nadelstichverletzung des rechten Herz- ventrikels und Vorhofs. Naht. Heilung.¹⁾

Von

Dr. Thiemann,

Assistenten der Klinik.

(Mit 2 Textfiguren.)

M. H.! Gestatten Sie, dass ich Ihnen folgenden Fall vorstelle:

Dieser 23jährige Mann nähte sich zwei Tage vor seiner Einlieferung in die chirurgische Klinik zu Jena seinen Rock und liess zum Schluss die Nadel darin stecken. Am Tage der Verletzung, 2 Uhr Nachmittags, war er damit beschäftigt, Holz abzuladen, und presste dabei ein Stück Baumstamm gegen seine Brust; dabei verspürte er plötzlich einen Stich links neben dem Brustbein und fand in den Kleidern abgebrochen ungefähr ein Drittel der Nadel mit dem Ohr. Der Rest war unter der Haut verschwunden.

Patient fühlte sich bald sehr elend, hatte Stiche beim Athmen, sodass er einen Arzt aufsuchte. Dieser machte an der betreffenden Stelle eine Incision, fand aber die Nadel nicht. Bei dem Extractionsversuch nun collapsirte der Patient so stark, dass der Arzt ihn mit Kampherinjectionen versah und schleunigst nach Jena überführen liess, wo Patient 3 $\frac{1}{2}$ Stunde nach geschehener Verletzung eintraf; auf dem Transport war er nochmals ohnmächtig geworden.

Patient sieht bei der Aufnahme äusserst anämisch aus und macht einen schwer kranken Eindruck; Gesicht und Körper sind mit kaltem Schweiß bedeckt.

Der Puls ist an der Radialis kaum zu fühlen, stark beschleunigt, flatternd; die Herzdämpfung verbreitert: der Spitzenstoss in der Mammillarlinie un-

¹⁾ Vorgetragen am 1. Sitzungstage des XXXVI. Congresses der Deutschen Gesellschaft für Chirurgie, 3. April 1907.

deutlich, die rechte Herzgrenze überragt den rechten Sternalrand. Die Herztöne sind über der Spitze gar nicht, über der Basis nur ganz leise zu hören; keine blasenden oder dergleichen Geräusche.

Die linke Thoraxseite giebt lauten Percussionsschall, nicht verschieden von rechts.

Parallel dem linken Sternalrande findet sich in der Höhe des 4. Inter-costalraums eine ca. 3 cm lange Schnittwunde, die nur bis ins subcutane Fett reicht. Die Gegend des *Musc. pectoralis* ist gegen rechts in Handtellergrösse flach vorgewölbt; kein Hautemphysem.

Der schwere Allgemeinzustand, die starke Anämie, der Befund am Cor und der Puls sprachen für eine Herzverletzung und drängten zur sofortigen Operation, die in Chloroformnarkose vorgenommen wurde. (Operateur: Verf.)

Fig. 1.



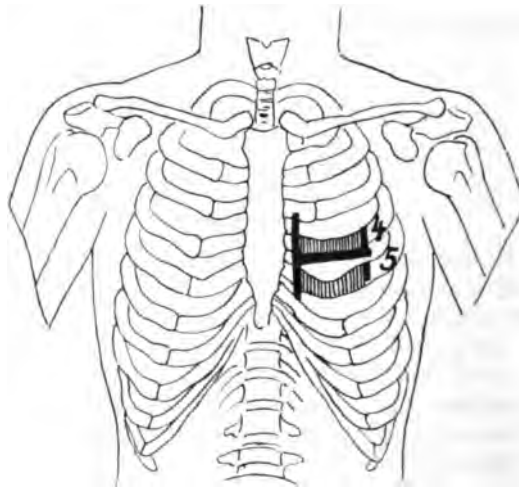

Schnittführung.

Von der Nadel ist in der Hautwunde nichts zu sehen oder zu fühlen; diese wird nach oben und unten verlängert und bis auf die Rippen vertieft. Dann wird der *Pectoralis* in seiner Faserrichtung durchtrennt; in ihm findet sich nur ein geringes Hämatom, das die vorher beschriebene Vorwölbung der Gegend nicht erklären kann. Auch jetzt sieht und fühlt man die Nadel nicht. Aus dem 4. I. R. geringe Blutung; deshalb Resection der 4. Rippe. Jetzt findet sich die Nadel fest unter dem unteren Rande der Rippe eingeklemmt. Als sie herausgezogen wird — Länge 31 mm —, dringt sofort Luft in die linke Pleura ein. Aus der Tiefe von rechts her — man fühlt dort deutlich das pulsirende Herz — strömt schubweise Blut in mässiger Menge aus dem Herzbeutel hervor, in dem ein schlitzförmiges Loch sichtbar wird.

Es wird nun ein T-Schnitt auf den ersten gesetzt, die 4. Rippe weiter und ausserdem die 5. in gleicher Ausdehnung resecirt, und die Lappen nach oben und unten auseinander geklappt. (Schnittführung s. Fig. 1.)

Jetzt hat man freien Ueberblick: die Lunge hellrosa, liegt nach hinten zurückgesunken; in der Pleura nur wenig Blut; dagegen sind die Fettanhänge des Brustfells am Pericard stark blutig durchtränkt. Aus dem Schlitz im Herzbeutel wird stossweise Blut ausgetrieben.

Der Herzbeutel wird nun in der Längsachse ungefähr in einer Ausdehnung von 10 cm an seiner Vorderfläche geöffnet; dabei entleeren sich ungefähr 100 ccm flüssigen Blutes. Sofort sieht man ein ca. 1 cm langes schlitzförmiges Loch im rechten Ventrikel, aus dem pulsatorisch Blut im Strahl hervorquillt. Das Herz wird mit der eingeführten, linken Hand fixirt und vorgezogen, was leicht gelingt, und das Loch durch eine Catgutknopfnahnt geschlossen.

Fig. 2.



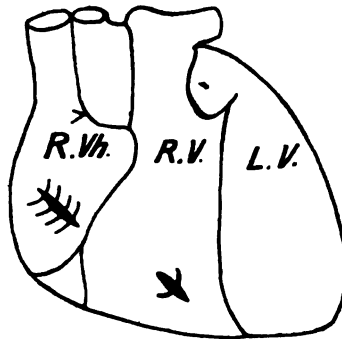

Verletzungen des rechten Ventrikels und Vorhofs.

Beim Vorziehen zeigt sich, dass weit oben im rechten Vorhof noch ein zweiter, grösserer, ungefähr 1,5 cm messender Längsschnitt besteht, aus dem dunkles Blut in bleifederdickem Strahle hervorströmt. Mit der linken Hand wird tief eingegangen, das Herz umfasst, vorgezogen und mit der rechten durch 4 Catgutknopfnähte das Loch in der dünnen Wand geschlossen. Dabei setzt das Herz mehrmals in Momenten stärksten Zuges für kurze Zeit aus; bei nachlassendem Zuge nimmt es zunächst zappelnd, dann allmählich ruhiger werdend, seine Thätigkeit wieder auf.

Aus den Herzwunden fliesst kein Blut mehr. Nach Entfernung einer Handvoll Blutcoagula, die hinter dem Herzen liegen, wird das Pericard mit 5 Catgutknopfnähten geschlossen, und in den untersten Winkel ein dünner Gazedocht eingelegt. Dann wird das Blut aus der Pleurahöhle ausgetupft und ein Tampon zum lateralen Wundwinkel herausgeleitet. Es folgt Pleura-Muskelnahnt, partielle Hautnahnt, Verband.

Während der Operation werden dem Patienten 0,1 Coffein subcutan injicirt; bald nach beendetem Eingriff hebt sich der Puls.

Verlauf:

25. 10. 06. Am nächsten Tage Abendtemp. 37,4°; Puls 90, kräftig, manchmal unregelmässig. Allgemeinbefinden gut; Pat. isst und trinkt. Etwas Athemnoth und Stechen auf der linken Seite. Verbandswechsel: Beim Herausziehen des Tampons aus dem Herzbeutel, was sehr leicht und völlig schmerzlos gelingt, fliessen ungefähr 50 ccm leicht röthlichen Serums hinterher. Einführung eines Jodoformdochtes in die Hautwunde. Pleuratampon enthält wenig blutige Flüssigkeit, wird erneuert.

26. 10. Temp. Abends 37,6°, Puls 100, kräftig, manchmal wechselnd, dikrot. Dyspnoe stärker; links hinten Dämpfung; vorn Pneumothorax. Herzspitzenstoss deutlich in der Mammillarlinie. Tampon nach dem Herzbeutel zu fast trocken. Beim Herausziehen des Pleuratampons werden ca. 500 ccm blutig seröser Flüssigkeit entleert. Bald darauf verringert sich die Dyspnoe, der Puls wird langsamer. Pat. schläft ruhig.

30. 10. Allgemeinzustand beträchtlich verschlechtert; Dyspnoe stärker; die linke Seite athmet wieder schwächer. Aengstlicher Gesichtsausdruck, Druckgefühl in der Herzgegend. Puls jetzt deutlich paradox, bei der Inspiration und zwar jeden 4. Schlag aussetzend; Puls selbst klein; am stärksten ist immer noch der erste jeder Serie. Abendtemperatur 38°. Herzdämpfung: Mammillarlinie bis rechter Sternalrand.

Mit einer Sonde gelangt man in den Herzbeutel, aus dem sich ca. 100 ccm leicht sanguinolenter Flüssigkeit (starker Eiweissgehalt, Impfung: steril) entleeren. (Die Entleerung gelingt nur, wenn Pat. auf die Seite gedreht wird, da dann offenbar das Herz von der Oeffnung im Herzbeutel abgedrängt wird, die es bei Rückenlage, auf dem Erguss schwimmend, verlegt hat.) Darauf bessert sich sofort der Puls und verliert seinen paradoxen Charakter. Sodann wird durch Punction aus den hinteren Partien der linken Pleura ungefähr $\frac{1}{2}$ Liter der gleichen Flüssigkeit entleert.

In den folgenden Tagen machten sich Zeichen von Herzinsufficienz geltend: Knöchelödem, später allgemeines Anasarka, Ascites, Hydrothorax auch der anderen Seite. Da ausserdem die Temperatur wieder auf 38° stieg, und die Dämpfung über der linken Thoraxseite abermals zunahm, so wurde zunächst vorn ein Stück der 6. Rippe resecirt, doch nur kuppelförmig in die Höhe gezogenes Zwerchfell gefunden, später in der hinteren Axillarlinie durch Rippenresection(9.) ein Empyem von ca. 500 ccm entleert (29. 1. 07.)

Unter Coffein und Digitalis Rückgang der Oedeme, Steigerung der Urinmengen.

Seitdem ungestörte Reconvalescenz.

Zur Zeit befindet sich Patient vollkommen wohl und ist auf der Station beschäftigt worden. Der Puls ist regelmässig, kräftig; die Herzaction ruhig. Die linke Lunge functionirt wieder vollkommen. Die Narben sind völlig reactionslos; die Haut ist von der Unterlage abhebbar, bis auf einen kleinen Bezirk (= frühere Drainagestelle des Herzbeutels), die mit dem darunterliegenden Gewebe und wohl auch mit dem Pericard verwachsen ist. Aus den Rippen 4 und 5 fehlt je ein Stück von ca. 5 cm, da bei der Operation ein

Theil des Periosts resp. Perichondriums mit weggenommen wurde, um eine eventuelle, spätere Verwachsung des Herzbeutels und des Herzens mit der knöchernen Thoraxwand zu verhindern; also so zu sagen eine prophylaktische Cardiolyse. Patient trägt deshalb zum Schutze über dem Herzen eine Pelotte.

Die Diagnose war in diesem Falle klar, denn wenn bei dem Sitze der Verletzung und der flachen Vorwölbung der Pectoralgegend auch an eine Blutung aus der *Mammaria interna* oder aus einem grösseren Gefäss in der Musculatur gedacht werden konnte, besonders da der Patient mit grosser Sicherheit angab, dass nur ein ganz kleines Stück der Nadel im Körper stecken geblieben wäre, so sprach doch der schwere Allgemeinzustand, der kaum fühlbare Puls, die starke Anämie und die Vergrösserung der Herzdämpfung mit Sicherheit für eine Verletzung des Cor. Der Umstand, dass Geräusche am Herzen nicht gehört werden konnten, findet wohl darin seine Erklärung, dass es sich um zwei kleinere Löcher handelte, und die Herzaaction durch die Compression (Herztamponade) schon eine sehr schwache war.

Die Schnittführung war zunächst durch die schon vorhandene Incision gegeben, indem von ihr aus der Versuch gemacht werden musste, die Nadel zu finden; wie erwähnt, gelang dies erst nach Resection der 4. Rippe, unter der sie fest eingeklemmt sass.

Die so wichtige Frage der Pleuraschonung oder Eröffnung war durch die Verletzung selbst entschieden; doch hätte bei Anwendung der Sauerbruch'schen Kammer die Entstehung des Pneumothorax wohl vermieden werden können. Eine merkliche Verschlechterung des Pulses und des Allgemeinbefindens im Momente des Lungen-collapses war übrigens nicht zu constatiren.

Die Freilegung des Herzens gelang dann mittelst eines auf den ersten gesetzten T-Schnittes und weiterer Rippenresection schnell und ausgiebig, so dass es keinerlei Schwierigkeiten bereitete, mit der ganzen Hand in den Thorax einzugehen, das Herz weit vorzuziehen und sich selbst den rechten Vorhof vollkommen zugänglich zu machen. Das pulsirende Herz liess sich sehr gut mit der linken blossen Hand halten, während mit der rechten die Nähte durch Epi- und Myocard gelegt wurden; dabei reagierte das Cor auf die Stiche nicht in wahrnehmbarer Weise, nur auf starken Zug antwortete es mit kurzem Stillstand. Nach Eröffnung des Herz-

beutels und nach Wegfall des Gegendrucks klappten die Herzwunden stärker, und die Blutung wurde heftiger, so dass Eile nöthig schien; vorher bildete offenbar die Herztamponade (Compression des Herzens) die Hauptgefahr für den Patienten.

Als Nahtmaterial wurden Catgutknopfnähte verwendet, und zwar weil Seidennähte als Fremdkörper wirken und doch vielleicht eine stärkere Reizung, eventuell sogar Abscessbildung, verursachen könnten. Und weshalb soll man der Herzwand unnöthiger Weise einen unresorbirbaren Fremdkörper einverleiben, wenn doch, wie der Verlauf gezeigt hat, auch das Catgut seine Aufgabe vollkommen erfüllt? Es wurde während der Operation nicht darauf geachtet, in welcher Phase der Herzbewegung die Fäden geknotet wurden; jedenfalls hat keine der 5 Ligaturen durchgeschnitten, auch nicht die in der dünnen Vorhofswand. Der Umstand, dass für das 1 cm messende Loch eine Naht zum schliessen genügte, während das nur wenig grössere im Vorhof deren vier erforderte, bestätigt den Erfahrungssatz, dass die Herzwunden um so stärker klapfen und deshalb um so gefährlicher sind, je dünner die Wand des betreffenden Hohlraums ist.

Was nun die Tamponade des Herzbeutels anbetrifft, so bot der dadurch geschaffene Weg in den späteren Tagen den Vortheil, dass man auf ihm leicht in das Pericard gelangen, den serösen Erguss ablassen und den bedrohlichen Zustand der Compression des Herzens aufheben konnte. Andererseits aber muss zugegeben werden, dass, abgesehen von der Gefahr der secundären Infection, der Tampon vielleicht den Erguss erst zum grössten Theil hervorgerufen hat, wie dies ja von den meisten Operateuren angenommen wird, sodass ich in ähnlichen Fällen künftig davon absehen würde. Ebenso verhält es sich mit der Pleurahöhle.

Besonders merkwürdig ist in unserem Falle, dass die Nadel zwei Hohlräume des Herzens eröffnet hat; dies ist wohl folgendermaassen zu erklären: die abgebrochene Nadel war unter der 4. Rippe fest eingeklemmt und sah mit der Spitze nach oben und rechts. Gegen dieses punctum fixum nun bewegte sich das Herz; bei seiner Contraction verletzte sich der rechte Ventrikel immer wieder; dehnte es sich bei der Diastole aus, wobei es herunter und nach links tritt, so traf die Spitze der Nadel jedesmal den rechten Vorhof. Dass dies so war, davon konnte man sich bei freigelegtem

Herzen überzeugen, indem abwechselnd Ventrikel und Vorhof an die Stelle trat, wo die Nadelspitze sich befunden hatte. Vielleicht hat auch die Lageveränderung des Herzens beim Stehen und Liegen noch mitgespielt. Jedenfalls sind dann diese Nadelstiche durch den Innendruck des Herzens zu wirklichen Löchern vereinigt und erweitert worden.

In mehrfacher Hinsicht also ist der vorliegende Fall interessant. Zunächst durch die Entstehung der zwei doch recht beträchtlichen Herzwunden durch die einfache Nadel. Es ist von verschiedenen Seiten gerathen worden, herzverletzende Fremdkörper nicht sofort zu extrahiren, sondern dies erst nach Freilegung des Herzens zu tun. Das mag für gröbere, dickere Instrumente, die durch ihre Masse selbst die Herzwunden tamponiren, zutreffen; doch zeigt unser Fall, dass dieses längere Verweilen der Fremdkörper auch schlimme Folgen haben kann; denn hier würde die Verletzung wohl kaum eine so ausgedehnte geworden sein, wenn die Extraction gleich nach der Verwundung hätte geschehen können. Interessant ist der Fall auch durch den glücklichen Ausgang bei Eröffnung zweier Hohlräume des Herzens, darunter eines Vorhofs. In der einschlägigen Literatur, wie sie z. B. Borchardt (Sammlung klinischer Vorträge von Volkmann 1906 No. 411 und 412) und Wendel (Arch. f. klin. Chirurgie 1906 Bd. 80) zusammengestellt haben, ist bisher ein derartiger Fall als geheilt nicht verzeichnet. Auch die operativ geheilten Vorhofsverletzungen sind noch recht selten: so sind in den erwähnten Zusammenstellungen nur 3 Fälle (Schwerin, Kappeler und Gentil) von Vorhofsverletzungen als geheilt aufgeführt.

Die glückliche Ueberwindung der zahlreichen Complicationen (Empyem etc.) endlich zeigt, was ein Herz auszuhalten im Stande ist, wenn es eben einem gesunden, jugendlichen Individuum angehört.

XXVI.

(Aus dem Rudolfinerhause in Wien-Döbling.)

Zur Technik der Uranoplastik.

Von

Dr. Ludwig Moszkowicz,

Primararzt.

(Mit 7 Textfiguren.)

Im October 1903 führte ich zum ersten Male eine Uranoplastik nach einer von der Langenbeck'schen Methode abweichenden Art aus.

Es handelte sich um eine sehr breite Gaumenspalte, so dass die Operation nicht viel Erfolg versprach. Nun empfahl mir mein verehrter Lehrer, Regierungsrath Gersuny, einen Lappen mit dem Stiel am Defectrand zu bilden und diesen über den Spalt zu klappen. Die Operation gelang. Das Wesentliche der neuen Methode bestand darin, dass der Lappen um 180° gedreht, über den Defect hinübergeklappt wird, während der Langenbeck'sche Lappen, der vorne und rückwärts seine Ernährungsbrücken behält, ohne Drehung über den Rand des Defectes geschoben wird.

Kurze Zeit nach meiner ersten derartigen Operation erschien ein Reterat im Centralblatt für Chirurgie, aus dem ich ersah, dass der englische Chirurg Lane in mehr als 200 Fällen mit gutem Erfolge in ähnlicher Weise operirt habe. Eine Durchsicht der Literatur belehrte mich aber, dass bei der ersten Uranoplastik, die überhaupt jemals ausgeführt wurde, umgeklappte Lappen zur Deckung des Defectes verwendet wurden. Im Jahre 1824 hat der deutsche Arzt Krimer in Aachen eine Gaumenspalte auf die Weise zum Verschluss gebracht, dass er auf jeder Seite aus dem Ueber-

zuge des Gaumens einen Lappen bildete, dessen Basis am Spaltrand gelegen war. Beide Lappen wurden um 180° gegen einander gedreht und mit einander vernäht.

Von Priorität kann also keine Rede sein, ich möchte jedoch für die Anwendung der umgeklappten Lappen eintreten, da ich mich an 14 Fällen von der Brauchbarkeit des Verfahrens überzeugen und es in einigen Punkten ausbilden konnte. Es erscheint mir dies um so nothwendiger, als vor Kurzem in diesem Archiv von geschätzter Seite, dem Professor Bunge in Königsberg einige Einwände gegen die Lane'sche Methode erhoben wurden.

Es sei zunächst die prägnante Beschreibung der Lane'schen Methode nach Bunge wiedergegeben:

„Lane strebt den Verschluss der Spalte durch Abpräpariren und Umklappen eines nur von einer Seite des Spaltrandes entnommenen Lappens an. Die Schleimhaut des Gaumens kommt nach der Nasenhöhle, die Wundfläche des Lappens nach der Mundhöhle zu liegen. Der Lappen enthält am harten Gaumen den ganzen mukös-periostalen Ueberzug am weichen Gaumen die mundwärts gelegene Schleimhaut. Am harten Gaumen wird der freie Rand dieses losgelösten und um 180° gedrehten Lappens unter den am Spaltrand der anderen Seite auf eine Strecke abgelösten und emporgeshobenen Gaumenüberzug geschoben und dort fixirt. Im Bereiche des weichen Gaumens der nicht mobilisirten Seite wird der freie Rand entweder schräg angefrischt und mit dem Schleimhautlappen der anderen Seite vernäht oder es wird noch eine besondere Lappenbildung ausgeführt. Zu diesem Zweck wird an der Rück- (nasalen) Fläche des weichen Gaumens ein kleineres, ebenfalls um 180° zu drehendes Lappchen gebildet, das mit seiner Wundfläche auf die Wundfläche des Lappens der anderen Seite aufgenäht wird und so durch Adaptirung breiter Wundflächen die Sicherheit der Heilung besser garantirt.

Bei schmalen Spalten reicht die Breite des mucös-periostalen Ueberzuges des Gaumens und der Schleimhaut des weichen Gaumens selbst aus. Bei breiteren Spalten muss der Ueberzug des Alveolarfortsatzes und selbst der Wangenschleimhaut mit in den Lappen genommen werden.“

Professor Bunge schliesst daraus, dass die Operation ein beschränktes Anwendungsgebiet haben muss. Da der Ueberzug

des Alveolarfortsatzes zur Lappenbildung benützt wird, lässt sich die Methode nur bei Kindern anwenden, bei denen die Zähne noch nicht durchgebrochen sind oder im Durchbrechen begriffen sind. Die Operation eigne sich daher abgesehen von schmalen Spalten, bei denen der Ueberzug der horizontalen Gaumenplatte ausreicht, nur für ganz junge Kinder.

Dieser Einwand scheint mir nur theilweise berechtigt. Die Leistungsfähigkeit der beiden Methoden wird uns bei Betrachtung von Frontalschnitten klar. Es leuchtet ein, dass alles auf das Verhältniss der Breite des Gaumenspaltes zur Breite einer jeden der beiden Gaumenhälften ankommt. Der günstigste Fall ist jener, wenn die Spalte schmaler oder ebenso breit ist wie eine der Gaumenplatten. Ein Langenbeck'scher Lappen (Fig. 1) wird bestenfalls um die Hälfte seiner Breite über die Spalte geschoben, es muss ein ebenso breiter Lappen von der entgegengesetzten Seite zu Hülfe genommen werden, um die Spalte ganz zu überbrücken. Namentlich in ihren hinteren Antheilen sind die Lappen nie ganz ohne Spannung aneinander zu bringen, wenn die Spalte nicht wesentlich schmaler ist als eine Gaumenhälfte.

Der umgeklappte Lappen, wie ihn Lane verwendet (Fig. 2), kommt seiner ganzen Breite nach über die Spalte zu liegen. Daraus allein ergibt sich schon, dass der Lappen bei dieser Methode besser ausgenützt wird. Ein Lappen überbrückt die ganze Spalte, wenn diese nur wenig schmaler ist als eine Gaumenhälfte.

Wo der umgeklappte Lappen bei Verwendung des ganzen mucös-periostalen Ueberzuges des harten Gaumens der einen Seite nicht hinreicht, um den Spalt zu überbrücken, dort werden auch die beiden Langenbeck'schen Lappen nicht ohne grosse Spannung vereinigt werden können.

Für solche Fälle, bei denen die Langenbeck'sche Plastik misslingen muss, kamen bisher nur jene complicirten Methoden in Betracht, die v. Eiselsberg empfohlen hat, die Einheilung eines Fingers, eines Lappens vom Vorderarm und in geeigneten Fällen die Umklappung des Vomer (v. Eiselsberg, Zur Technik der Uranoplastik. Archiv f. klin. Chir. Bd. 64. S. 509).

Mit Hülfe der Umklappungsmethode kann man nach dem Vorgange von Lane sehr breite Spalten zum Verschlusse bringen, indem man den Schleimhautperiostüberzug des Proc. alveolaris in

Zusammenhang mit dem Ueberzug des harten Gaumens als Lappen über den Defect schlägt. Diese Methode ist aber nur vor dem Durchbruch der Zähne anwendbar (Fig. 3 u. 5).

Fig. 1.

Fig. 2.

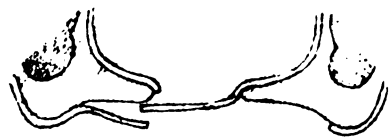

Fig. 3.

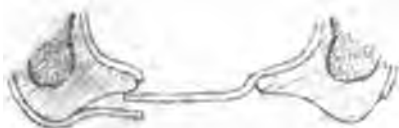

Fig. 4.



Bei breiten Spalten Erwachsener möchte ich nun eine Combination der Langenbeck'schen Methode mit der Lane'schen Methode empfehlen, die sich mir wiederholt gut bewährt hat. Ist die Spalte im harten Gaumen so breit, dass ein umgeklappter

Lappen sie gar nicht oder nur knapp überbrückt, dann wird auf der entgegengesetzten Seite ein Lappen durch zwei Schnitte (einen knapp an der Zahnreihe und einen am Defectrand), also nach Langenbeck'scher Methode umgrenzt, vom harten Gaumen ab-

Fig. 5.

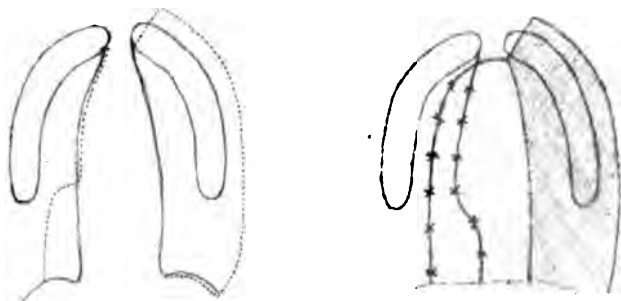

Fig. 6.



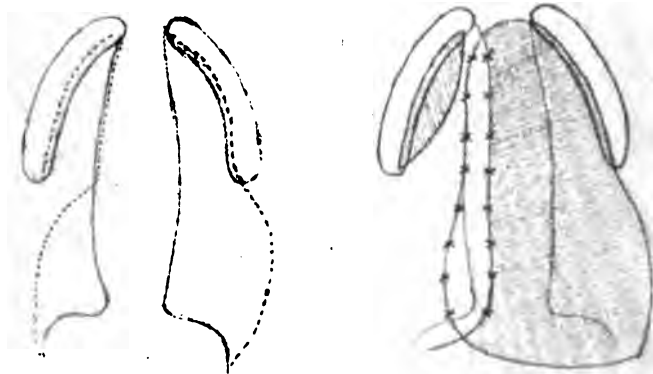

gehebelt und über den Defect geschoben. Ein solcher Lappen reicht, wie oben angegeben wurde, etwa mit der Hälfte seiner Breite über den Defect. Wir hätten also Material an mucös-periostalen Lappen, um eine Spalte zu schliessen, die fast ein- einhalb Mal so gross ist als die eine Gaumenhälfte. Der umge-

klappte Lappen hat seine Wundfläche gegen den Mund gerichtet, der Langenbeck'sche Brückenlappen dagegen ist an seiner nasalen Fläche wund. So berühren sich also die beiden Lappen mit breiten Wundflächen, ein wesentlicher Vortheil der neuen Umklappungsmethode (Fig. 4 u. 6).

Der zweite Einwand Bunge's bezieht sich auf die Technik der Operation. „Man wird sich bei der Ausführung der Operation

Fig. 7.



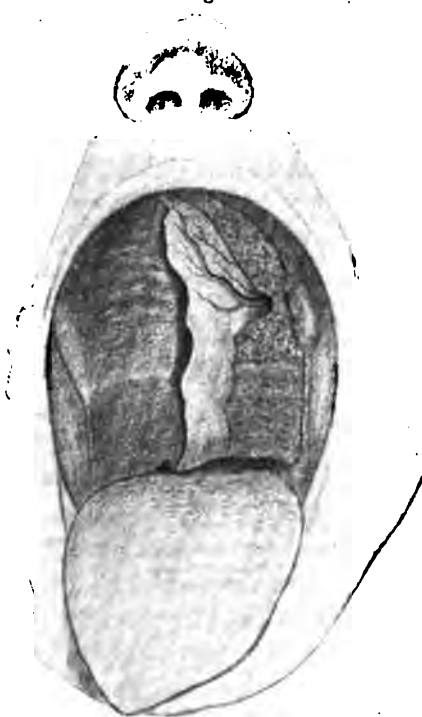

bald überzeugen, dass sie nicht gerade leicht, dass sie sicherlich technisch schwieriger auszuführen ist als die Langenbeck'sche Uranoplastik. Hierzu kommt noch, dass bei der Lane'schen Operation die Arteria palatina regelmässig verletzt werden muss, bei der Langenbeck'schen Operation soll und kann die Arterie bei einiger Uebung geschont werden.“ Lane scheint in der That mit der Verletzung der Arterie zu rechnen und quetscht sie durch, um eine stärkere Blutung zu vermeiden.

Bei meinen Operationen sah ich nun wiederholt die Arterie nach Präparation des Lappens intact aus dem Foramen pterygopalatin. in den Lappen hineinziehen und glaube, dass die Arterie immer geschont werden kann. Ich habe an der Leiche nach Injection der Gefäße von der Carotis aus einen ähnlichen Lappen abpräparirt (Fig. 7) und konnte mich überzeugen, dass man ohne Verletzung der Arterie den Lappen ausgiebig mobilisiren kann. In der Gegend der Foramina palatina posteriora wird man etwas vorsichtiger präpariren, vor und hinter dieser Gegend kann man dreister mit dem Elevatorium arbeiten, namentlich nach rückwärts am Rande des harten Gaumens, wo das Periost des harten Gaumens in die Fascie des Gaumensegels übergeht, die gleichzeitig die Sehne des Tensor veli palatini ist, wird man mit Messer und Scheere den Lappen freimachen, so dass er ohne Spannung über den Defect gelegt werden kann. In der Gegend des Austritts der Arterie aus dem Knochen wird man dagegen mehr stumpf arbeiten. Die Arterie macht die Drehung des Lappens nur theilweise mit, sie ist geschlängelt und lässt sich leicht etwas strecken. Uebung und Vorsicht sind also gewiss nöthig, ohne diese wird man aber auch bei der Langenbeck'schen Methode die Arterie verletzen.

Noch viel bedeutsamer scheinen mir die Vortheile der neuen Methode im Bereiche des weichen Gaumens zu sein. Hier können wir, wie schon oben geschildert, aus jeder Hälfte des gespaltenen Velums einen umgeklappten Lappen formiren. Indem wir auf der einen Seite den oralen, auf der anderen Seite den nasalen Schleimhautüberzug des Velum dazu verwenden, gewinnen wir wieder zwei Lappen, die sich mit breiten wunden Flächen berühren.

Ich bin auch hier einen Schritt weiter gegangen als Lane, und zwar im Interesse einer besseren Function des Gaumensegels. Es ist ja allgemein bekannt, dass hinsichtlich der Function die Resultate der Gaumenplastik noch recht mittelmässig sind. Das Velum ist meist schon zu kurz angelegt, durch die Langenbeck'sche Nahtmethode entsteht eine mediane Narbe, die in sagittaler Richtung schrumpft, wodurch das Velum noch mehr verkürzt wird. Daher wird das Velum nur sehr selten so lang gerathen, dass es die hintere Rachenwand erreichen kann. Wegen des mangelhaften Abschlusses der Nasenhöhle bleibt die Sprache immer etwas näseld.

Ich glaube nun, dass wir auch in dieser Hinsicht mit der neuen Methode etwas weiter kommen werden. Ich habe die Lappen an beiden Seiten breiter und namentlich länger formirt, indem ich die Schnitte seitlich über den vorderen Gaumenbogen bis an die Tonsille und sogar in diese selbst führte. Man erhält auf diese Weise sehr lange Lappen und durch die Naht ein sehr langes Velum. Ich verzichte dabei ganz auf die Verwendung der Uvulahälften zur Bildung einer neuen Uvula. Die vorgebildete Uvula kommt etwa in die Mitte meiner langen Lappen zu liegen, während sie bei Lane der Endpunkt des seitlichen Schnittes ist und demgemäss auch zur Bildung einer neuen Uvula verwendet werden kann.

Bezüglich der Technik der Operation will ich nur hervorheben, dass die Operation bei hängendem Kopfe in Narkose ausgeführt wurde. Die Blutung, welche auch noch Bunge als besonders erschwerenden Umstand schildert, lässt sich durch Adrenalin ganz ausschalten. Es wurden etwa 5 Minuten vor Beginn der Operation bei Kindern etwa 4 ccm einer physiologischen Kochsalzlösung mit je einem Tropfen der käuflichen 1 prom. Adrenalinlösung auf den Cubikcentimeter unter die Schleimhaut des harten und weichen Gaumens injicirt, bei grösseren Individuen entsprechend mehr.

Man kann so nahezu blutleer operiren, wodurch die Operation, einst mit Recht eine der gefürchtetsten, alle ihre Schrecken verloren hat. Die Naht wird mit kleinen Trokarnadeln, gewöhnlichem Langenbeck'schen Nadelhalter und mit feiner Seide ausgeführt. Da die Lappen sich überkreuzen, so ergibt sich daraus eine doppelte Nahtlinie (Fig. 6). Die Naht wird als Matratzennaht, durch den oberen Lappen durchgreifend, den darunterliegenden Lappenrand mitfassend, ausgeführt.

Zu erwähnen wäre noch, dass, wenn die Spalte vorn auch durch den Proc. alveolaris hindurchgeht, die Plastik mit umgeklappten Lappen auch nach vorn zu fortgesetzt wird. Man vergrössert hier mit Vortheil die Lappen durch Antheile der Lippen-schleimhaut. Abnorm stehende Zähne werden besser extrahirt.

Auch erworbene Gaumendefecte jeder Art sind mit Hilfe umgeklappter Lappen viel bequemer zu decken als nach der Langenbeck'schen Methode.

In der k. k. Gesellschaft der Aerzte in Wien konnte ich fünf

Kinder demonstrieren (die anderen Patienten waren nicht aus Wien), bei denen den Fachkollegen namentlich das lange Velum auffiel. Die Kinder sprechen, trotzdem sie noch keinen Sprachunterricht genossen haben, recht deutlich. Dass bei Kindern, die vor der Operation schon gesprochen haben, ein besonderer Unterricht nöthig ist, um ihnen die schlechten Sprachgewohnheiten abzugewöhnen, ist ja allgemein bekannt.

Daraus ergibt sich die bei jeder Verbesserung der Uranoplastik immer wieder auftauchende Frage, ob es nicht möglich wäre, in sehr frühem Lebensalter zu operiren.

Ich habe zweimal nach dem Vorschlage Lane's sehr früh, einmal am Tage nach der Geburt, einmal 14 Tage nach der Geburt operirt; beide Kinder starben. Die Sterblichkeit der Kinder in diesem Alter ist zwar auch ohne Operation sehr gross, namentlich bei Vorhandensein von Gaumendefecten. Immerhin werden die meisten Chirurgen sich scheuen, in diesem Alter zu operiren. Dagegen hat ein 10 monatiges Kind die Operation sehr gut überstanden. Mit 10 Monaten sind die Kinder genügend widerstandsfähig und haben noch nicht sprechen gelernt. Auch dürfte in diesem Alter bei den meisten Kindern der Ueberzug des Proc. alveolaris für die Plastik noch verfügbar sein.

Man wird sich also am besten in den ersten Tagen mit der Naht der Hasenscharte begnügen, um die Ernährung zu erleichtern, die Uranoplastik wäre nicht vor dem 8.—10. Monat auszuführen.

XXVII.

Die Entwicklung der Lungenchirurgie.¹⁾

Von

Prof. Dr. Th. Gluck (Berlin).

(Mit 5 Textfiguren.)

M. H.! Der Gedanke, gegen Lungenkrankheiten operativ vorzugehen, ist nicht neu; ja man kann sagen, er ist so alt, wie die geschichtlichen Ueberlieferungen der Medicin überhaupt. Schon Hippokrates kannte das *φῆμα ἐν τῷ πλεύμονι* und den *ἕδερως* dasselbst und empfahl die Eröffnung der Pleurahöhle durch Schnitt und Cauterium (400—377).

Erst 1584 trat wieder ein Arzt Schenk, 1696 zwei andere, Baglivi und Purmann, mit operativen Empfehlungen auf bei Lungenabscess. 1726 fordert de Bary die Eröffnung der Lungen-cavernen mit Incision. Dasselbe verlangt 1769 Sharp, 1797 heilt Faje einen Lungenabscess operativ.

1813 behauptet Jaymes einen solchen mit Erfolg incidirt zu haben, Richerand und A. G. Richter empfehlen die Operation. Nasse, v. Herff und Krimer versuchen 1830, Stokes 1845 die Eröffnung mit dem Troicart.

Diese wenigen Daten enthalten für weit über zwei Jahrtausende etwa Alles, was auf diesem wichtigen Gebiete von chirurgischer Seite geleistet worden ist.

Es ist wohl begreiflich, dass die Organe, mit deren Thätigkeit der Begriff des Lebens unlösbar verschmolzen erscheint, Gehirn, Herz und Lunge als dem Messer lange Zeit unzugänglich erachtet

¹⁾ Auszugsweise vorgetragen am 2. Sitzungstage des XXXVI. Congresses der Deutschen Gesellschaft für Chirurgie, 4. April 1907.

wurden; erst das moderne Thierexperiment ersann Methoden, durch welche das *trépied vital* von Bichat der chirurgischen Kunst erschlossen wurde. 1864 eröffnet Herr Geh. Rath König in seiner wichtigen Arbeit „Ueber Lungenverletzungen“ den Reigen dieser operativen Bestrebungen. 1870 macht Jaszenko aus Kiew Experimente über penetrirende Brust- und Lungenwunden, denen v. Bardeleben und Szymanowski beiwohnten. 1873 schreibt Koch über die Veränderungen, welche gewisse mechanische und chemische Reize im Lungengewebe hervorbringen, wodurch man in der Lage ist, beliebige Strecken des Organes in Bindegewebe umzuwandeln, und wirft 1874 einen chirurgischen Rückblick auf die Behandlung der Lungencavernen. Jablonowski, Vidal sowie Eugen Fränkel machten analoge Versuche.

Schon 1859 hatte Roser die Rippenresection beim Empyem vorgeschlagen und Simon 1869 bei alten Pleuraeiterungen behufs Verkleinerung der Pleurahöhle ausgedehnte Costotomien empfohlen, aber wie der Vater der Medicin, Hippokrates, zuerst an ein actives Vorgehen bei gewissen Lungenaffectionen gedacht hat, so wurde dieses Grenzgebiet zwischen äusserer und innerer Medicin 1873 von Herrn Geh. Rath Mosler inauguriert, später von der v. Leydenschen Klinik gepflegt und besonders hat Herr Geh. Rath Quincke die Frage eifrigst durch sein Vorgehen gefördert, er, dem die Medicin auch in der Lumbalpunktion eine sinnreiche chirurgische Methode verdankt.

Die Resultate Mosler's und Carl Hüter's und einiger wenigen Anderen auf diesem Gebiete waren entmuthigend, trotzdem, wie W. Koch sagte, der Versuch zeigte, wie viel man einem Organe zumuthen kann, das sich von Seiten der Chirurgen bisher keiner Bevorzugung hat rühmen können.

Ein Stillstand in der Entwicklung dieser hochwichtigen Frage war eingetreten, als im Jahre 1881 durch meine Arbeit „Experimenteller Beitrag zur Frage der Resection und Exstirpation der Lunge“ ein ganz neuer Factor in die Discussion hineingetragen wurde.

Hans Schmid, Block und Biondi stellten mit und nach mir analoge Versuche an und so schufen wir und neben uns die vorhin citirten Autoren durch topographisch-anatomische und experimentell-physiologische Untersuchungen die wissenschaftliche und technische Basis für die moderne Lungenchirurgie.

Die Versuche an der Lunge bildeten ein Glied in der Kette meiner Experimente über Exstirpation von Organen, bei denen diejenigen operativen Empfehlungen (wenn es sich nicht einfach um Reservoirs z. B. die Harnblase handelt) am meisten Aussicht auf Erfolg haben, welche paarige Organe betreffen, weil das eine Organ vicariirend die Functionen des anderen mehr oder weniger vollständig zu übernehmen im Stande ist.

Dieses Gesetz der vicariirenden Functionen gilt nun erfahrungsgemäss auch für die Lungen.

Meine Arbeit liefert den Nachweis, dass die Resection und Excision einer ganzen Lunge, nach Ligatur der Lungenwurzel möglich sei und im Thierexperimente eine dauernde Heilung gestatte. Die Gefässe der ligirten Radix pulmonis heilen prima intentione ohne Thrombus auch ohne Parietalthrombose am Herzen. Ausgedehnte Resectio costarum und tiefe Matratzennähte über Tampons verkleinern den Thoraxraum der operirten Seite und mildern die Gefahren des Pneumothorax traumaticus, dessen Nachtheile ich durch rasches Vorziehen der collabirten Lunge in das Niveau des Pleuradefectes oder vor dasselbe zu bessern suchte.

Im Thierexperiment hatte ich Erfolg erzielt nach breiter Fensterung des Thorax, Umgehen der Lungenwurzel mit Aneurysmanadeln, Ligatur des Hilus und Resection der Lunge jenseits der ligirten Partie.

Ein zweites Verfahren bestand darin, nach Eröffnung des Thorax einen Lungenzipfel mit einer Klemmzange vorzuziehen, abzubinden, hinter der Ligatur auf's Neue abzuklemmen und so successive unter allmähligem Vorziehen des Lungentorso sich bis zur Gegend der Radix pulmonis durchzuarbeiten; der an derselben sitzengebliebene Lungenstumpf wurde gewöhnlich übernäht oder peripher nochmals der Sicherheit halber ligirt (1880—82).

Quénu bestätigt 1896 meine Beobachtungen, dass eine breite Pleuraöffnung Dyspnoe und asphyktischen Tod veranlasst und empfiehlt dagegen die Costopneumopexie, ein intrapulmonaler Druck von 6 mm Quecksilber genügt, um die Lunge gegen die Brustwand zu pressen. Klinische Erfahrungen waren der Idee der Lungenoperationen günstig.

Murphy, der eine vorzügliche Monographie „Surgery of the lung“ geschrieben hat, empfiehlt auch experimenti causa subcutane

Lungenhernien zu veranlassen und später die prolabirten Partien zu amputiren. Das scheint ihm auf Grund klinischer Erfahrungen das prognostisch günstigste Verfahren für die experimentelle Pneumectomie zu sein.

Auf Grund physiologischer Erwägungen und pathologischer Thatsachen hält es auch Murphy für erwiesen, dass, sobald unsere chirurgische Technik genügend vorgeschritten ist, eine ganze Lunge extirpirt werden kann und der Körper sie, ohne Schaden zu leiden, entbehren dürfte.

Lungenschusscanäle können per primam heilen, auch dann noch, wenn jauchige Empyeme das Lungengewebe umspülen, auch Lungenprolapse zeigen, wie wenig Entzündung vor und hinter dem Einklemmungsringe sich entwickelt. Alle Autoren sind einig darin, wie erstaunlich tolerant die Lunge gegenüber äusseren Einflüssen ist; auch Bronchialwunden sind an sich nicht bedenklich und so harmlos wie diejenigen der Trachea.

Bei infectiösen Processen ist die Adhäsion der Pleura costalis an der Pleura pulmonalis absolute Vorbedingung für Heilerfolge. Adhäsionen zu bilden durch Ignipunctur, Chlorzinkpaste etc. ist auch im Experimente so gut wie misslungen, ja es können Blutungen und andere Gefahren dadurch bedingt werden.

Naht und Tamponade können die einzeitige und zweizeitige Pneumotomie einleiten und die Gefahren des Pneumothorax, sowie bei septischen Processen die Pleurainfection verhüten.

Der Pneumothorax an sich reicht zur Erklärung der bedrohlichen Erscheinungen nicht aus, da trotz breiter Fensterung des Thorax und sichtbarem Collaps der Lunge dieselbe sich bei nicht allzu verdickter Pleura, z. B. durch Stauungsödem wieder ausdehnen kann, in anderen Fällen die in der Tiefe flatternde Lunge die Athembewegungen nach einigen Momenten mitmacht, was man auch bei künstlicher Athmung zu beobachten vermag. Die Contractilität des Lungengewebes ist an dem raschen Collaps schuld, nicht der äussere Luftdruck allein.

Die äusseren Beziehungen zwischen Lungenoberfläche und Brustkorb werden bei der primären Naht nicht geändert; wie bei perityphlitischen Processen extraperitoneal, so muss bei Lungenherden, wenn es angeht, extrapleural operirt werden; sobald, wie ich es schon 1880/81 im Experimente beschrieben, die collabirte

Lunge in ihr früheres Niveau vorgezogen und in Inspirationsstellung fixirt wird, lassen vielfach Collaps und Dyspnoe nach.

Die collabirte Lunge muss sich bei jeder Inspiration ausdehnen, wenn die Brustwandöffnung kleiner ist als der Durchmesser des zuführenden Bronchus: durch Drainage wird künstlich ein offener Pneumothorax erhalten. Da aber ein engabschliessender Verband ventilartig wirkt, so wird dabei weder Dyspnoe bedingt noch die Wiederausdehnung der Lunge verhindert. Bei grosser Pleuraöffnung bleibt die Athmungsgrösse unter der Norm, der Tod ist dabei nach einer gewissen Zeit unausbleiblich.

Gefährlich ist mithin ein grosser Pleuradefect, der lange offen bleibt; Gazetampons schränken die Luftaspiration ein, combinirt mit exactem Verschlusse der Brusthöhle; ist nicht tamponirt und der Thorax bei Lungenwunden verschlossen, dann kann die Luft nicht entweichen und drückt mit zunehmender Spannung auf das Herz, was bedrohlich werden muss.

Mit dem eben geschilderten Verfahren des Verschlusses gestalten sich die Verhältnisse ganz anders, der offene Pneumothorax wird zu einem geschlossenen, die Luft wird ausgepresst, die restirende resorbirt, die Verhältnisse für den Kranken werden wieder günstiger.

Warme Tampons verhüten die schädliche Abkühlung des Pleuraraumes und machen das Operationsgebiet möglichst zu einem extrapleuralem.

Um die Gefahren, wie dieselben in den Arbeiten von Martens, Perthes und Gerulanos studirt sind, nochmals zu präcisiren:

Der Pneumothorax, der Lungencollaps, die Wasserverdunstung, Abkühlung und Reizung der Vagusendigungen, die Einwirkung des atmosphärischen Druckes bedingen stürmische Erscheinungen: Athem- und Pulsfrequenz, das Mediastinum wird nach der gesunden Seite beim Inspiriren herübergezogen; das Herz wird verdrängt, links trifft der Luftdruck den widerstandsfähigen Ventrikel, rechts den dünnwandigen Vorhof und die Vena cava, wodurch das Aufsaugen des venösen Blutes behindert wird. Diese Umwälzung des mechanischen Gleichgewichtes innerhalb der Brusthöhle wächst mit der Grösse der Thoraxfensterung; diesem Umstande gegenüber ist das Herz nicht in der Lage, den höheren Anforderungen, welche es zu erfüllen hat, nachzukommen.

Die sinkende Herzkraft ist hierbei die Ursache des letalen Endes.

Demgegenüber kann der Verlust eines Lungenlappens oder selbst einer ganzen Lunge nicht sonderlich schwer in's Gewicht fallen.

Die Versorgung der Lungenwurzel macht keine sonderlichen Schwierigkeiten. Der Blutdruck innerhalb des kleinen Kreislaufes beträgt ca. nur ein Drittel desjenigen im grossen, so dass die Lungengefässe sich wie eine grosse Körpervene verhalten, auch habe ich nie Nachblutungen etwa durch Abgleiten einer Ligatur beobachtet (1880/81).

Eine weite Thoraxresection muss jeder geplanten Lungenoperation vorangehen. Das Vorhandensein von Verwachsungen ist unter Anderem zu constatiren durch inspiratorisches Einziehen der Intercostalräume.

Mit Prof. Albert sind viele Autoren einig in der Verwerfung der Pneumectomie bei Tuberculose, andere wünschen die Pneumectomie überhaupt zu beschränken. Viele Fachgenossen erkannten nur folgende operative Acte als legitime an:

1. Die Durchquerung der Brustwand.
2. Die Durchquerung des Pleuraraumes.
3. Die Incision der Lunge.

Blosse Punctionen der freigelegten Lunge können übrigens infolge Durchbruches in die Bronchien oder Blutung suffocatorischen Tod in operatione herbeiführen, dabei braucht die Blutung als solche nur relativ gering zu sein.

Nach Prof. Israel's Erfahrungen scheinen Chloroform, Morphinum oder Cocain durch Herabsetzung der Reflexerregbarkeit hierbei vielleicht prophylaktisch von einigem Nutzen zu sein.

Tuffier hatte in seiner ausgezeichneten Monographie schon über 300 Fälle von Lungenoperationen zusammengestellt. Er, sowie Murphy, Karewski, Krönlein, F. Krause, Albert Fränkel, Körte und Sonnenburg, zuletzt Heidenhain (Worms) haben zum Theile glänzende Erfolge publicirt. Auch wir halten die Ansicht für falsch, dass die Thoraxresection an sich irgendwie beträchtliche Deformirung des Rumpfes späterhin bedingen könne. Vielmehr hängt der Grad der Entstellung ausschliesslich ab von dem Masse der Veränderungen im Thoraxraume selbst. Nicht die

Entfernung des äusseren Brustumfanges sondern die Schrumpfung seines Inhaltes bedingt die Entstellung.

Alle Autoren sind darüber einig, wie erstaunlich tolerant die Lungen gegenüber äusseren Einflüssen und schweren operativen Eingriffen sind. Der Paquelin und die Hautplastik concurriren in der Behandlung der persistirenden postoperativen Bronchialfisteln. Antiseptica sind bei dem grossen Resorptionsvermögen der Lunge zu vermeiden, überhaupt Ausspülungen mit dem Irrigator. Schon 1874 konnte ich bei einem Patienten, dem wir bronchectatische Höhlen punctirt und 3proz. Carbollösung injicirt hatten, constatiren, dass er noch während der Injection Carbolgeschmack auf der Zunge und Reflexhusten jedesmal bekam. Die Anwendung des scharfen Löffels, das Glüheisen, Excisionen und Massenligaturen des Lungengewebes werden anstandslos ertragen. Wir dürfen grosse Lungenwunden anlegen, ohne befürchten zu müssen, dass während der so überaus langsamen Vernarbung und Epidermisirung eine besondere Gefahr für eitrige Infection besteht. Der Paquelin, Clamps und Ligaturen, aber auch das Messer, Scheere und Pincette sind ein für Lungenoperationen empfehlenswerthes Rüstzeug. Die Eitererreger embolischer Herde können natürlich Gefahren mit sich bringen. Lungenwunden behalten vielfach lange Zeit das Aussehen frisch durchschnittenen, im Zustande fibröser Degeneration befindlichen Lungengewebes, ohne einen schützenden Granulationswall und dennoch tritt keine Infection auf.

Die Frage der Narkose anlangend muss hervorgehoben werden, dass die Operationen im Lungengewebe selbst kaum empfunden werden.

Bei der Operation soll Schulter und Hüftgegend unterstützt werden, sodass der Kranke sich in halber Seitenlage befindet bei der grossen Mehrzahl, wo hinten unten unter dem Angulus scapulae operirt werden muss; ruhige Rückenlage ist bei einem weiter nach vorn gelegenen Herde zu empfehlen.

Prognostisch am günstigsten sind die einfachen Abscesse, bei Echinococcus und tuberculösen Cavernen ist die Technik dadurch vereinfacht, dass schon Adhäsionen bestehen. Doyen, Tuffier, Sarfert und Sonnenburg reseciren die tuberculösen Apices pulmonum vom zweiten Intercostalraume aus und eröffnen von demselben Schnitte auch dort gelegene Cavernen.

Mein oben beschriebenes erstes Verfahren eignet sich wesentlich bei Individuen, welche intacte Lungen haben und wo bei Verletzungen Blutverlust und die Erscheinungen des offenen Pneumothorax zur Eile drängen.

W. Koch, Tuffier-Reclus und Delorme empfehlen nach ausgiebiger Resection ebenfalls sich Zugang für Blutung zu schaffen. Umstechung, Tamponade, Naht oder temporäre Ligatur der Lungenwurzel in Fällen, wo ein expectatives Verfahren nach Lucas Championnière ausgeschlossen ist.

Hierbei liegen die Verhältnisse analog dem Falle von Rehn, wo der Kranke nach einer Stichverletzung im 5. Intercostalraume im eigentlichen Sinne des Wortes mit blutendem Herzen auf den Operationstisch kam und nur durch schleunigste Rippenresection, Pericardiotomie und Sutura cordis cruenta gerettet werden konnte.

In diesen traumatischen Fällen sind die Bedingungen des Thierexperimentes oft mit überraschender Treue nachgeahmt und für sie eignet sich dann, wenn überhaupt noch eine active Therapie indicirt ist, ein entsprechendes operatives Verfahren.

Ist aber Zeit vorhanden, sind die Lungen durch Adhäsion fixirt und mehr subacut oder chronisch erkrankt, dann ist mein zweites Verfahren indicirt, eventuell unter Liegenlassen einer geeigneten Klammer jenseits der letzten elastischen oder Seidenligatur, aus dem sicher tamponirten Thoraxraume werden die Tampons zum Pleurafenster herausgeleitet und extrapleurale Tampons mit Tamponnähten darüber fixirt.

Die Gefahren sind mit Ausnahme derjenigen bei Lungenverletzungen im Thierexperimente für gewöhnlich grössere als in klinischen Fällen. Ein grosser Pneumothorax führt bei Katzen, Hunden und Kaninchen allzu häufig Shock, irreparablen Lungen-collaps und consecutiven Herztod herbei. Insofern dürften die trotz der bestehenden Gefahren erzielten Erfolge des Thierexperimentes a priori zu klinischen Versuchen ermuthigen.

Die Fälle, über welche ich kurz berichten will, gewinnen dadurch an Werth, dass ich niemals nach eigener Indicationsstellung allein die Operation unternahm, sondern mich des erfahrenen Rathes innerer Kliniker erfreute.

Abgesehen von den in den Jahren 1873—1877 in dem Brincoveano-Hospitale von meinem Vater, dessen reicher Erfahrung ich

die Anregung zu den Versuchen über Organexstirpation verdanke, in Bukarest behandelten Fällen von bronchectatischen und phthisischen Cavernen, welche wir mit Punctionen und Injectionen von 3proc. Carbollösung behandelten, in einzelnen Fällen mit zweifellosem Erfolge, verfüge ich über 15 Beobachtungen, welche hier kurz erörtert zu werden verdienen. Zunächst seien zwei Geschwulstfälle mitgetheilt.

Fall 1 betraf einen 50jähr. Mann mit einem Chondrosarkome der rechten Thoraxhälfte. Nach einer partiellen Exstirpation eines 10 Pfund wiegenden Theiles der Geschwulst zerfiel der Rest und führte durch infectiöse Pleuritis zum Exitus. Die Obduction ergab, dass die rechte Lunge ganz nach hinten gedrängt war und eine totale Compressionsatelektase zeigte. Von der Pleura zogen eine Reihe bandförmiger Adhäsionen zur Geschwulst.

Durch ausgiebige Thoraxresection wäre es möglich gewesen, den Tumor im Gesunden zu entfernen.

Die Adhäsionen hätte man zwischen Ligaturen bequem durchtrennen können.

Allerdings hätte der Operateur darauf gefasst sein müssen, die Lunge der betreffenden Seite zu reseciren, eine operative Eventualität, an die man sich freilich erst wird gewöhnen müssen.

Fall 2 betrifft ein junges Individuum von 24 Jahren, welches mit rechtsseitiger Stimmbandlähmung, Stridor trachealis, Cyanose und einem medialen Strumaknoten in unsere Behandlung trat.

Bei der Operation wurde der Strumaknoten, der dem Ligamentum cricothyroideum aufsass und sich als Struma parenchymatosa erwies, excidirt; der weitere Fortgang der Operation stellte klar, dass es sich um ein Chondrosarkom des mediastinalen Theiles der rechten Trachealwand handelte, welches zweifellos den Oberlappen der rechten Lunge ergriffen hatte, die grossen Halsgefässe waren von der Geschwulst nicht mehr zu differencieren, dieselbe reichte nach oben bis zum oberen Rande der Cartilago thyroidea dextra.

Soweit als möglich wurden die Geschwulstmassen entfernt und eine Trachealcanüle eingelegt.

Kehlkopf und Trachea waren vollkommen nach links verlagert; die Canüle traf auf eine mediastinale Tumormasse und bedingte Reflexhusten, dabei steigerte sich die Dyspnoe. Es wurde deshalb, um einer letalen Asphyxie vorzubeugen, in einem zweiten Operationsacte am hängenden Kopfe unter beängstigender Blutung mit Fingern und Instrumenten Tumormassen ausgeräumt und gewissermassen auf der linken mediastinalen Trachealwand als Leitsonde in der Richtung nach links hinten und unten eine für solche Zwecke besonders lange und weite Doppelcanüle quer durch den Tumor gebohrt; darauf durch eine zweite ersetzt, worauf der völlig erstickte Patient wieder anfang zu athmen. Die Respiration blieb frei.

Unter Schüttelfrösten und Fieber (41°), sowie Blutungen stiessen sich brandige Tumormassen in der nächsten Zeit ab. Es ist aber gelungen, durch dieses einer absoluten Vitalindication dienende dreiste Verfahren einen persistirenden Respirationscanal zu schaffen. Das Wachsthum der Geschwulst scheint sich in einer anderen Richtung zu entwickeln.

Patient ist jedenfalls seit vielen Wochen vollkommen wohl, hat an Gewicht zugenommen, schluckt gut, spricht mit lauter Stimme neben der Canüle, verhält sich wie ein Gesunder und hat überhaupt keine Ahnung von der Schwere seines Leidens. Der palliative Erfolg in diesem verzweifelten Falle ist gewiss beachtenswerth, dauert noch fort im Juni 1901; fast $\frac{1}{2}$ Jahr nach der Operation.

Der Fall 3 betrifft einen 26jähr. Mann, im Januar 1887 in Leipzig wegen rechtsseitigen Empyems mit Punctionen, später mit Rippensection behandelt.

Im Juli 1893 bestand eine jauchige Pleurafistel, jauchiger Auswurf, Fieber und Nachtschweisse; Hustenanfälle, während welcher grosse Jauchemassen expectorirt wurden. Körpergewicht 125 Pfund. Ich habe in diesem Falle zweimal operirt.

Das zweite Mal wurden 4 Rippen resecurt; die Pleurahöhle entleert und eine fetzig-jauchige Lungenhöhle ausgeräumt, in der ein sehr langes von der Leipziger Operation herstammendes Drainrohr sich vorfand. Heilung ohne Bronchialfistel. Patient wiegt jetzt 172 Pfund.

Fall 4 betrifft einen Knaben, der am 28. Mai 1898 aufgenommen wurde mit der Anamnese, dass eine grosse, mit einem Wollfaden umwickelte Nadel aus einem sogenannten Pustrohr in die Luftwege aspirirt worden sei. Ausser heftigen Schmerzen und Reflexhustenanfällen hatte das Kind dauernd Temperaturen bis 41.

Ein Röntgenbild ergab, dass die Nadel quer vor dem 7. Halswirbelkörper im linken Bronchus steckte. Links hinten entwickelte sich intensive Dämpfung, fortwährende Krampfhustenreflexe, Anorexie, starke Abmagerung. Unter diesen Umständen am 18. Juni Resection der 3., 4. und 5. Rippe bis zum Ansatz an die Wirbelsäule. Vom Mediastinum posticum aus Incision der von schmierigem Eiter bedeckten Pleura pulmonalis, Tamponade des Lungenhohlraumes, ein Pneumothorax entwickelt sich nicht, da bereits Adhäsionen den Lungenherd fixirt haben mussten im Bereiche der Operationswunde

Bei der Palpation vom Mediastinum posticum aus muss sich die Nadel aus ihrer queren Lage verschoben haben, so dass sie nicht sicher gefühlt werden konnte. Sorgfältige Wundtamponade.

Am folgenden Tage bei einem heftigen Krampfhustenreflexe wird die Nadel mitsamt dem Wollfaden expectorirt. Letzterer hat wohl als Infectionsträger den eitrigen Process in der Lunge und dem Mediastinum posticum inducirt, der zur Operation führte.

In Heilung am 28. August 1898 entlassen.

Der Knabe ist heute ein kräftiger Schuhmacherlehrling.

Auf diese beiden Fälle von Fremdkörpern in den Luftwegen folgt:

Fall 5. 41jähr. Mann mit Phlegmone ichorosa cruris dextri und metastatischer Pyämie. Nephritis, rechtsseitiges Epyem. Amputatio cruris.

Pneumotomie des rechten Unterlappens, Entleerung fötider Lungensequenster, dauernde Heilung.

Fall 6. M. D., 11jähr. Mädchen. Aufgenommen am 26. Juni 1892, geheilt am 25. April 1893. Epyema dextrum. Typhus abdominalis, später Scarlatina.

Erste Operation 1 $\frac{1}{2}$ Jahre nach der Erkrankung, später Thoracoplastik, Resection von 7 Rippen bis 15 cm Länge. Die mächtigen Pleuraschwarten excidirt; ein grosser Lungenabscess gespalten.

Die Heilung ist eine definitive, allerdings mit starker Skoliose, Patientin ist heute noch gesund.

Fall 7. A. K., 6 Jahre alt. Aufgenommen 10. April 1896, entlassen 23. August 1896. Pneumonie und linksseitiges Epyem, hochgradigste Athemnoth. Resection der 7. Rippe und Entleerung des Exsudates aus dem Pleuraraume.

Dyspnoe und Fieber bestehen fort, deswegen am 26. August 1896 Resection von 4 Rippen. Excision der Pleuraschwarten zwischen angelegten Klemmen. Eröffnung einer stark apfelgrossen Höhle des linken Unterlappens und Entleerung jauchiger Lungensequester durch Pneumotomie. Heilung dauernd bis jetzt constatirt.

Fall 8. H. M., 7 Jahre alt. Aufgenommen 4. October 1898, entlassen 23. December 1898.

Pneumonia dextra. Abscess der rechten Lunge, paracostale Phlegmone.

Resection der 5., 6. und 7. Rippe. Die verdickte Pleura wird resectirt, Pneumotomie. Schon vorher hatte sich Jauche per os zu wiederholten Malen entleert.

Dauernde Heilung bis heute nachgewiesen.

Fall 9. C. Sch., 2 Jahre alt. Aufgenommen 23. März 1894, entlassen 11. September 1894.

Osteomyelitis der linken Fibula, der Wirbelsäule, doppelseitiger Lungenabscess. Operation sämmtlicher Herde, Thoracotomia und Pneumotomia duplex. Heilung.

Heilung bis heute constatirt. Der Knabe ist blühend und gesund.

In 7 Fällen ist somit 8 Mal (einmal doppelseitig) die Pneumotomie nach ausgiebiger Fensterung des Thorax mit Entleerung von Eiter, Jauche und Lungensequestern aus grossen Höhlen zur Ausführung gekommen. Alle 7 Patienten sind dauernd geheilt.

Im Fall 10 handelt es sich um einen 11jähr. Knaben, der nach Scarlatina an doppelseitiger Otitis litt. Derselbe wurde auf die chirurgische Abtheilung aufgenommen mit jauchiger Otitis: Mastoiditis, Phlegmone coli profunda und Thrombophlebitis ichorosa des Sinus transversus und der Vena jugularis. Sofortige Radicaloperation, Excision von 8 cm des Sinus plus bulbus venae jugularis nach Ligatur der Vena jugularis communis sinistra. Nach der Operation Schwinden aller Krankheitserscheinungen, völlige Euphorie. 8 Tage später

Foetor ex ore, brandige Fetzen im Sputum und rechts hinten über dem Thorax Dämpfung mit tympanischer Grenzzone.

Resection der 6., 7. und 8. Rippe. Pneumotomie und Eröffnung eines enormen Gangränherdes, welcher dem rechten Mittel- und Unterlappen angehörte.

24 Stunden post operationem Exitus an Lungenödem und Herzcollaps.

Die restirenden 4 Fälle betreffen Individuen, an denen Lungenresectionen vorgenommen wurden.

Fall 11. Schussverletzung der rechten Thoraxhälfte, complicirte Rippenverletzung; Rippenfragmente spieasten die Pleura und die rechte Lunge; ausgedehnte Thoraxfensterung; Lungenresection. Exitus nach 8 Wochen, ausgehend von einem gangränösen Decubitus und Erysipelas am Kreuzbeine bei guter Beschaffenheit der Operationswunde am Thorax.

Fall 12. C. P., 5 Jahre alt. Aufgenommen 27. December 1898. Multiple Tuberculose des linken Fussgelenkes, Gonitis tuberculosa und Osteomyelitis femoris caseosa sinistra. Schliesslich Exarticulatio femoris. Heilung. Pleuritis haemorrhagica purulenta dextra und Lungentuberculose, hochgradige Dyspnoe, schliesslich nach multipler Rippenresection Resection des Unterlappens der rechten Lunge. Die Operation fand vor einigen Monaten statt; der Fall ist noch in Beobachtung, die Prognose infaust; es ist dies der einzige Fall von Tuberculose, bei welchem wir eine Lungenoperation, durch die Vitalindication gedrängt, zu unternehmen wagten.

Das grösste Interesse beanspruchen die beiden folgenden Fälle. Zunächst

Fall 13, R. P. Aufgenommen 3. März 1899. Gestorben. Bronchiectasis multiplex foetida pulmonis sinistri. Resection der 6. bis 10. Rippe. Resection des linken Oberlappens und Pneumectomia totalis des linken Unterlappens. Bis zur Operation tägliche Entleerung enormer Jauchemassen, seit der Operation kaum nennenswerthes, nicht übelriechendes Secret. Völlige Euphorie. Patient steht auf, geht, rennt umher und spielt mit seinen Altersgenossen.

Im October 1899 soll Patient vorgestellt werden; vorher wollten wir die noch restirende, zum Theil epidermisirte Höhle nochmals revidiren. Der ungemein erregte Patient glaubte, er solle noch einer Operation unterworfen werden, es trat unerwarteter sofortiger Collaps und Herztod ein.

Die Section des Herzens zeigte Myocarditis chronica interstitialis et parenchymatosa.

Das Präparat zeigt in einwandfreier Weise die anatomischen Verhältnisse, der bronchiectatische Process war völlig coupirt, der Oberlappen der linken Lunge war resecirt, der Unterlappen extirpirt.

Der Exitus war durch einen unglücklichen Zufall sechs Monate post operationem veranlasst; die vorhandene Myocarditis war eine chronische und hatte intra vitam trotz häufiger Untersuchung des Herzens keinerlei Symptome gemacht.

Das Präparat, welches Ihnen demonstriert werden konnte, ist das erste von geheilter ausgedehnter Lungenresection am Menschen.

Gerulanos beschreibt 1898 aus der Klinik von Professor Helferich einen Fall von Lungenresection wegen Brustwandsarkom nach Ligatur der Lungenwurzel; Patient hatte sich von der Operation völlig erholt, starb aber 24 Stunden später an Herzcollaps; während mein soeben beschriebener Fall nach Exstirpation des Unterlappens und Resection des Oberlappens der linken Lunge von seiner Bronchiectasis foetida multiplex völlig geheilt wurde und $\frac{1}{2}$ Jahr später durch einen unglücklichen Zufall plötzlich starb, wodurch wir in den Besitz dieses so ungemein werthvollen Präparates gelangten. Heidenhain (Worms) hat auf dem diesjährigen Chirurgencongresse einen geheilten Fall von Lungenresection des linken Unterlappens wegen bronchiectatischer Cavernen gezeigt.

Nächst der Krankengeschichte und dem demonstrierten Präparate von Fall 13 beansprucht der vorgestellte Fall 14 die grösste Beachtung.

Fall 14. Patient, welcher Varicen hat, erkrankte im September 1896 in Folge eines Haematoma traumaticum der linken Wade an einer Lymphangoitis migrans und Thrombophlebitis der linken und hierauf der ganzen rechten unteren Extremität.

Trotz sachgemässer Behandlung und Wiesbadener Kur nach der Reconvalescenz bekam Patient im Mai 1897 auf der linken Seite Lungeninfarcte mit sehr stürmischen Allgemeinerscheinungen; im Laufe der Behandlung wurde die linke Pleurahöhle zweimal punctirt und grosse Exsudatmassen entleert. Seit Juli 1897 blieb Patient geheilt. Im April 1899 trat er wieder in unsere Behandlung mit einer septischen Phlegmone an der Streckseite des rechten Vorderarmes; dieselbe war im Juli annähernd vernarbt, als unerwartet ein Schüttelfrost mit consecutivem Ansteigen der Temperatur auf $41,5^{\circ}$ auftrat.

Unter schwersten Allgemeinerscheinungen und Kräfteverfall entwickelte sich nun eine allgemeine Pyämie, welche folgende Operationen nothwendig machte. Zweimalige Radicaloperation des septischen Bubo axillaris dexter und Brustwandphlegmone, Entleerung eines Abscesses auf dem Sternum, quere Drainage des rechten Fussgelenkes, zweimalige Operation eines linksseitigen Pleuraempyemes. Schliesslich wurde am 3. Januar 1900, nachdem trotz ausgiebiger Rippenresection und Entleerung des Pleuraeiters im jauchigen profusen Auswurfe elastische Fasern nachgewiesen wurden, ab und an hämorrhagische Sputa, Dyspnoe und äusserster Kräfteverfall eintraten, eine Radicaloperation an der Lunge beschlossen.

Genau so wie im Fall 13 wurde nach ausgiebiger Fensterung des Thorax

und Resection der enorm schwartig degenerirten Pleura die Pneumectomia totalis des Unterlappens der linken Lunge mit Hülfe von Clamps und Ligaturen ausgeführt.

Nach der Operation übersahen wir, wie in dem vorhergehenden Falle, das Diaphragma, die hintere Fläche des Pericards lag frei, man sah und fühlte die Pulsationen des Herzens und der Aorta thoracica descendens.

Patient hat vom April 1899 bis Mai 1900 im Bette zugebracht; von Mitte September bis Ende October 1900 war er in Wiesbaden. Die letzte Bronchialfistel war im September 1900 geschlossen.

Während der Nachbehandlung konnte Patient begreiflicher Weise bei geschlossenem Munde und Nase durch den Hauptbronchus frei und bequem in- und expiriren.

Neun Monate post operationem war die Narbenbildung beendet, heute nach neun Jahren ist die Narbe trotz operativer breitester Fensterung im Niveau der äusseren Haut, ohne jede Deformität des Thorax und der Wirbelsäule.

Da die daumenglieddicke Pleura durch Décortication pulmonaire im Bereiche der Erkrankung wegfiel, war ein Thoraxinhalt nach der Pneumectomie, welcher schrumpfen konnte, nicht mehr vorhanden.

Das Diaphragma stieg in die Höhe, der Oberlappen der linken Lunge hat sich vicariirend ausgedehnt. Die rechte Lunge und die Gebilde des Mediastinums haben mitsamt der gebildeten Narbe dazu beigetragen, den todtten (leeren) Raum so völlig auszufüllen, dass das frühere Thoraxniveau auch im Bereiche des Operationsgebietes erreicht wurde ohne nennenswerthe Thoraxdeformation.

Die vorangehenden Mittheilungen beweisen aufs Neue, dass wir nach ausgiebiger Fensterung der Thoraxwandungen das Cavum pleurae dem Auge in bequemster Weise zugänglich machen und an der freiliegenden Lunge die Pneumotomie ausführen können.

Die exacte Tamponade und Tamponnaht mildert die Gefahren des Pneumothorax traumaticus.

Der principielle Fortschritt liegt in dem Bewusstsein, dass wir an der Lunge operiren können, dieselbe mit Clamps fassen und vorziehen, unterbinden und reseciren, ja ganze Lungenlappen extirpiren, wenn die absolute Indication dazu vorliegt.

Man kommt nie in den Fall, im Cavum mediastini zu operiren, daher eine nähere Betrachtung der Lage der Theile nicht in das Gebiet der eigentlichen chirurgischen Anatomie fällt, schreibt W. Roser; Dieffenbach formulirte seine Ansicht über Exstirpation von Operationen folgendermaassen: Die Ausführung einer Ovariotomie käme ihm ebenso abenteuerlich vor, als ob es Jemandem einfallen wollte, die erkrankte Niere herauszuschneiden.

Fig. 1.

Fig. 2.

Fig. 3.

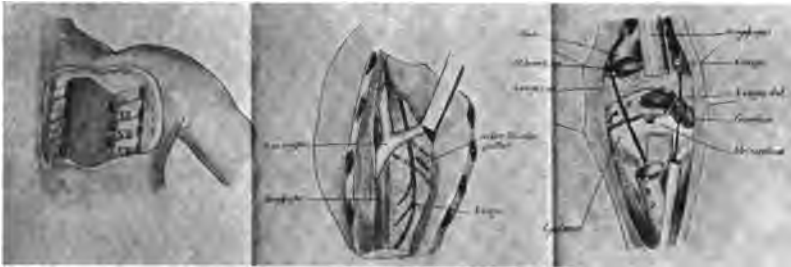

Fig. 4.

Fig. 5.



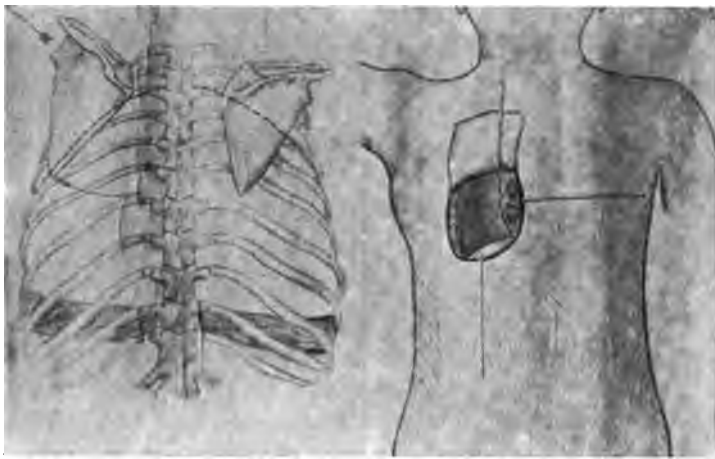

Als im Jahre 1828 ein Mittel angegeben wurde zur allgemeinen Narkose, erklärte die Pariser Akademie das Verfahren für einen Schwindel, auch Velpeau erklärte es für eine Chimäre, der nachzueifern heute fast unerlaubt sei, derselbe Velpeau, welcher siebzehn Jahre später das Verfahren lobte und übte, und an sich selbst erfuhr, dass es im Gebiete der Erfahrung nicht gestattet ist, über die Zukunft neuer Methoden *ex cathedra* abzusprechen.

In meinen Arbeiten über Lungenresection gab ich im Jahre 1881 bereits der Ueberzeugung Ausdruck, dass wir auch bei der Behandlung der Lungenkrankheiten mehr und mehr dem Grundsatz werden huldigen müssen:

ubi pus — ibi incisio
 ubi haemorrhagia — ibi ligatura
 ubi tumor — ibi exstirpatio.

Im Lichte einer kritischen Indicationsstellung musste diese These begreiflicher Weise gewisse Einschränkungen erfahren.

Immerhin haben die damaligen Erwägungen und experimentellen Resultate es zu Wege gebracht, dass die Klinik die Pneumectomie als legitime chirurgische Methode sanctionirt hat; und darin liegt die Gewähr für eine fernere gedeihliche Entwicklung der Lungenchirurgie, dieses so ungemein wichtigen Grenzgebietes zwischen innerer und äusserer Medicin.

Unter Anderen haben die Arbeiten von Fedor Krause, Lenhartz, Friedrich, Garrè, Karewski, Helferich und die Experimente von Sauerbruch und Brauer für die Chirurgie der Lungen eine neue und aussichtsreiche Epoche eröffnet.

M. H.! Ich möchte nun Ihre Aufmerksamkeit jetzt aufs Neue lenken auf das von mir sogenannte Phänomen der retrograden Athmung von einer Lungenfistel aus, welches ich schon in meiner Arbeit über die Entwicklung der Lungenchirurgie (1900) erörtert und bereits vor Jahren publicirt habe. Wir besitzen für Verengerung narbiger, aneurysmatischer oder Geschwulstcompressionen an der Bifurcation besonders lange Hummerschwanzcanülen mit innerer Canüle, welche der ursprünglichen König'schen Canüle überlegen erscheinen. Ich muss jedoch sagen, dass die Tracheotomie bei der Mehrzahl dieser Fälle eine nutzlose und schädliche Operation ist. Die Canüle reizt als Fremdkörper, veranlasst Tracheitis oberhalb der Stenose und vermag letztere nicht einmal zu erreichen. Bronchoskopisch dürfte auch nicht mehr zu erreichen sein. Nach diesen Tracheotomien pflegen die Kranken sehr bald septisch oder asphyktisch an Blutungen oder Herzinsufficienz zu Grunde zu gehen.

Im Jahre 1897 hat mein damaliger Assistent, Herr Dr. Oppenheimer in Stuttgart, eine eingehende Arbeit „Ueber entzündliche Processe und tiefgehende Eiterungen am Halse“ veröffentlicht. Es werden daselbst Fälle angeführt, in denen retropharyngeale Eiterungen in das Mediastinum anticum und posticum durchgebrochen sind. Das Mediastinum anticum ist für solche Verhältnisse viel leichter zugänglich, indem der Eiter besonders bei Kindern zwischen

den Intercostalräumen durchbrechen kann, oder wie in einem unserer Fälle, das Sternum perforirt. Auch sind Operationen am Mediastinum anticum in stetig wachsender Zahl mit Erfolg ausgeführt worden.

Die Behandlung der Mediastinitis postica wurde in chirurgischen Lehrbüchern nicht erörtert; die unmittelbare Nähe wichtigster Organe und die versteckte Lage rechtfertigen das Zaudern selbst kühner Operateure.

Schon vor Quénu, Hartmann und Bryant sind von mir Leichenversuche in dieser Richtung unternommen (von 1892 ab); auch haben wir damals und später Versuche gemacht, die Bronchien vom Mediastinum posticum aus zu incidiren.

Anselm Schwarz hat 1903 eine Arbeit über die Anatomie chirurgicale des bronches extrapulmonaires verfasst.

Er führt daselbst aus, dass wir unter extrapulmonären Bronchien einen primitiven Abschnitt verstehen, vor dem Ursprunge des ersten Collateralastes, welcher mit den entsprechenden venösen und arteriellen Gefässstämmen die Lungenwurzel bildet, während die collateralen Aeste mit den entsprechenden Blutgefässen die primitiven Lungenstiele bilden.

Nur der Stammbronchus vor dem Abgange der ersten Collaterale ist der eigentliche chirurgische Abschnitt der extrapulmonalen Bronchien und dieselben können mit Aussicht auf Erfolg nur vom Mediastinum posticum aus freigelegt werden.

Eine Thoraxresection, welche die 5., 6., 7. und 8. Rippe betrifft (Thorax-Thürflügelschnitt, U-förmiger Schnitt mit äusserer Basis) gestattet leicht eine Ablösung der Lunge rechts sowohl wie links und entblösst den Bronchus, den man nun zu eröffnen in der Lage ist. Die Tiefe, in der der Bronchus sich befindet, ist etwa 7 cm von der Rippenoberfläche. Diese Bronchotomia postica ist eine hier durchaus berechtigte Operation; man kann dabei den Bronchus etwa 1—2 cm von der Bifurcation entfernt eröffnen.

Der transpleurale Weg ist nur ausnahmsweise zu empfehlen. Nach Eröffnung der Pleura (6—10 cm) dringt der Finger in das Cavum, die Lunge collabirt und man fühlt nach innen den völlig freien Bronchus. Bei dem extrapleuralem Verfahren wird die Pleura gelöst, was in vielen Fällen gelingt, ohne durch Einreissen Pneumothorax zu veranlassen.

In einem auf dem Congress für innere Medicin (1900) gehaltenen Vortrag „Ueber Entwicklung der Lungenchirurgie“ berichtete ich über einen Knaben, der am 28. Mai 1898 aufgenommen wurde mit der Anamnese, dass eine grosse, mit einem Wollfaden umwickelte Nadel aus einem sogen. Pustrohr in die Luftwege aspirirt worden sei. Ausser heftigen Schmerzen und Reflexhustenanfällen hatte das Kind dauernd Temperaturen bis 41° C.

Ein Röntgenbild ergab, dass die Nadel quer vor dem siebenten Halswirbelkörper im linken Bronchus steckte. Links hinten entwickelte sich intensive Dämpfung; dabei bestand Anorexie und starke Abmagerung, krampfartige Reflexhustenanfalle, Schüttelfröste mit Temperaturen von 40° und darüber. Unter diesen Umständen am 18. Juni Resection der 3., 4. und 5. Rippe bis zu ihren hinteren Gelenkverbindungen. Vom Mediastinum posticum aus Incision der von schmierigem Eiter bedeckten Pleura, Tamponade des Lungenabscesshohlraumes. Ein Pneumothorax entsteht nicht, da bereits Adhäsionen den Lungenherd fixirt haben mussten im Bereiche der Operationswunde.

Bei der Palpation vom Mediastinum posticum aus muss sich die Nadel aus ihrer queren Lage verschoben und gelockert haben, so dass sie nicht sicher gefühlt werden konnte. Die Wunde wird sorgfältig tamponirt.

Am folgenden Tage bei einem heftigen Krampfhustenreflexe wird die Nadel mitsammt dem Wollfaden expectorirt. Letzterer hat wohl als Infectionsträger den eitrigen Process in der Lunge und im Mediastinum posticum inducirt, der die Operation nothwendig machte. Der am 28. August 1898 entlassene Kranke ist heute ein gesunder und kräftiger Jüngling. (S. Fall 4 S. 590.)

Schon damals wies ich auf einen meiner geheilten Fälle hin, in welchem nach einer Lungenresection Patient während der Nachbehandlung und so lange noch die kleinste Lungenfistel bestand, bei geschlossenem Munde und Nase unbehindert in- und expiriren konnte.

Ich habe wiederholt ein Kind vorgestellt, das von mir vor drei Jahren wegen Lungenbrand operirt worden ist. Dieses Kind leidet an einer persistirenden Lungenfistel und konnte von derselben aus ebenso bequem athmen, wie durch Mund und Nase. Dieselbe Beobachtung konnte ich jedesmal nach Operationen, welche Lunge eröffneten oder resecurten, registriren. Vor 1½ Jahren habe ich wegen multipler jauchiger Bronchiectasenbildung der linken Lunge einen 15jährigen Knaben operirt. In einem ersten Acte haben wir mehrere Rippen resecurt und die Pleura costalis und pulmonalis im Bereiche des erkrankten Lungenlappens in grösserer Ausdehnung ringsherum vernäht, um einen Pneumothorax traumaticus zu verhüten. Etwa 3 Wochen später haben wir die bekanntlich unempfindliche Lunge ohne Narkose mit dem Thermocauter zwischen

den verklebten Pleurablättern eröffnet, ohne dass es zunächst auch in grösserer Tiefe gelang, auf Eiter zu stossen. Ich unterbrach den Eingriff. Der intelligente Kranke konnte sofort nach Eröffnung der Lunge bei geschlossenem Munde und Nase retrograd athmen. Wem viele hierbei nicht Dubois Reymond's klassisches Experiment ein, „wenn man einer Ente den Oberschenkel amputirt, so athmet das Thier mit abgeklemmter Luftröhre retrograd, da die luftzuführenden Räume des Oberschenkelknochens mit den Lungen zusammenhängen vom Knochenquerschnitte aus“. Auch im Thierexperiment konnte ich mich an Operationen an Hunden überzeugen, dass dieselben von der eröffneten Lunge aus retrograd zu athmen in der Lage waren. Jeder, der die Qualen der Patienten mit Stenosen an der Bifurcation kennt und die Aussichtslosigkeit einer Tracheotomie im Princip anerkennen muss, wird mir zugeben müssen, dass wir mit dem Anlegen einer Lungenfistel in zwei Acten oder in der Sauerbruch'schen Kammer (Ueberdruck- oder Unterdruck-Verfahren) in einem Acte einer vitalen Indication genügen würden. Ich empfehle daher diesen Vorschlag der Ausschaltung der oberen Luftwege im geeigneten Falle Ihrer fachmännischen Erwägung. Herr B. Fränkel und Herr Senator, die mir einen diesbezüglichen Fall überwiesen, waren mit diesem Vorschlage durchaus einverstanden. Leider hat die Familie die Operation nicht gestattet und der Kranke ist in kürzester Frist seinem qualvollen Leiden erlegen (trotz Ausführung der Tracheotomie). Bei einer Demonstration in der physiologischen Gesellschaft haben sich auch die Theoretiker im Princip für die Ausführung der Methode erklärt. In dem Werke von Hofrath von Schrötter über die Erkrankungen der Luftröhre erörtert der Autor die qualvollen Zustände der Bronchostenosen, welche Kanülen und mechanischer Hülfe unzulänglich erscheinen und fragt, ob nicht ein Chirurg das Anlegen einer Lungenfistel in den Kreis seiner operativen Erwägungen zu ziehen sich veranlasst sehen möchte.

Die Bronchotomia postica vom hinteren Mediastinum aus dürfte als ein temporärer Eingriff gerechtfertigt sein; für einen Dauerzustand dürfte sich nur das Anlegen einer Lungenfistel empfehlen.

Es hat mir eine grosse Genugthuung bereitet, dass Excellenz

von Bergmann diesem operativen Vorschlage zustimmte und mich noch wenige Wochen vor seinem Tode aufforderte, einem seiner Patienten in der Sauerbruch'schen Kammer eine Lungenfistel anzulegen.

Ich würde es mit grösstem Interesse begrüßen, wenn andere Fachgenossen von der experimentell und klinisch erhärteten Thatsache der Lungenfistelathmung Gebrauch machen wollten, und das Anlegen einer Lungenfistel, um einer vitalen Indication zu genügen, zu einer vollberechtigten practisch chirurgischen Methode erheben würden. Ich persönlich hoffe zuversichtlich, dass dies bald geschehen wird. Die modernen Vorschläge zur Vermeidung des operativen Pneumothorax traumaticus und seiner deletären Folgen dürften die Ausführung dieses Vorschlages in geeignet erscheinenden Fällen wesentlich erleichtern.

Als ich vor 25 Jahren meine Habilitationsschrift „Ueber Exstirpation von Organen“ vortrug, da war die Stimmung der maassgebenden Fachkreise eine durchaus ablehnende, die Kritik eine scharfe. Die Resection der Leber, die Exstirpation der Gallenblase, die Exstirpation von Harnblase und Prostata, der Thymus und der Felsenbeinpyramide, die Resection der Lungen und die Exstirpation einer ganzen Lunge, wie ich sie auf Grund theoretischer Erwägungen und experimenteller Untersuchungen empfahlen, begegneten einem bedenklichen Schütteln des Kopfes, ähnlich erging es der prophylaktischen Resection der Trachea; einem chirurgischen Vorschlage, dem heute die moderne Chirurgie der oberen Speise- und Athemwege zum Theil ihren ungeahnten Aufschwung verdankt; und auch meine Vorschläge zur Organausschaltung bei inoperablen Zuständen des Brusttheiles des Oesophagus durch einen künstlichen Oesophagus nach Anlegung einer Magen- und Speiseröhrenhalsfistel — der oben beschriebenen Lungenfistel bei drohender Asphyxie, die einer Tracheotomie nicht mehr zugänglich ist, der Anlegung von Ureteren-Fisteln in verschieden variirter Technik bei inoperablen Blasenleiden oder zur Ausschaltung der Harnblase blieben lango Zeit unbeachtet. Um so grössere Befriedigung hat es mir verursacht auch in den Referaten des diesjährigen Congresses, „Ueber Herzchirurgie“, „Ueber Lungenchirurgie“, sowie Chirurgie der Harnblase und Prostata zu ersehen, dass mit Geduld und Zeit manches im Laufe der Ent-

wicklung einer Disciplin möglich wird, was a priori als unausführbar erschienen sein mochte.

Die Geschichte der Frage von der Resection und Exstirpation lebenswichtiger Organe ist ein lebendiges Beispiel dafür, dass der mit Blut und Eisen gezeichnete Weg der operativen Chirurgie ein Weg ist per aspera und astra. Eine lange Kette von Vor- und Mitarbeitern concurrirt bei der Lösung auch dieser Probleme; neben beachtenswerthen Fortschritten waren schwere Misserfolge zu beklagen; bei aller Anerkennung des redlichen Strebens fehlte es nie an herbster oder abweisender Kritik. Die Geschichte der Wissenschaften ist eben in toto wie in partibus die Chronologie des menschlichen Geistes. Viele Irrthümer und Zweifel müssen widerlegt werden, an Stelle deren sind neue Wahrheiten zu substituiren. Das Alles kann nur allmählich, nach und nach sich ereignen und sich erst per multa rerum discrimina Anerkennung verschaffen. Nur ein freudiger Wetteifer vieler strebsamer Kräfte vermag die Zukunft solcher Methoden zum Segen der leidenden Menschheit zielbewusst zu sichern und sie als bleibendes Gut der practischen Chirurgie zu incorporiren. Gegenseitiges wohlwollendes Entgegenkommen und Zusammenwirken der Fachgenossen ist dazu conditio sine qua non.

Ein solches einheitliches Streben ist jedoch nur denkbar auf dem Boden des nationalen Wahlspruches

„Summ cuique“.

XXVIII.

(Aus der Kgl. chirurgischen Universitäts-Klinik Berlin. —
Director: weiland Sr. Excellenz Wirkl. Geh.-Rath Professor
Dr. E. v. Bergmann.)

Acute gelbe Leberatrophie im Gefolge der Chloroformnarkose.

Von

Dr. med. N. Guleke,

Assistent der Königl. chirurg. Universitätsklinik Berlin.

Schon wenige Jahre nach der Einführung des Chloroforms in die chirurgische Praxis wurden Stimmen laut, die darauf hinwiesen, dass das Chloroform neben den plötzlichen Todesfällen, die während der Narkose passirten, auch noch chronisch verlaufende Schädigungen verursache, die innerhalb einiger Tage zum Tode führen könnten. Diese Mahnrufe von Casper und B. von Langenbeck im Jahre 1850 verhallten zunächst ziemlich unbeachtet und konnten den Siegeslauf des Chloroforms, das sich neben dem Aether die souveräne Stellung als allgemeines Anaestheticum errungen hat, nicht hemmen. Genauere Aufschlüsse über das Schicksal des Chloroforms im Körper und die Art seiner Wirkung gaben erst die Arbeiten von Schmiedeberg, Pohl u. A., und seit Beginn der 90er Jahre ist eine ganze Reihe von Arbeiten erschienen, die sich theils experimentell, theils auf Grund von Beobachtungen am Menschen mit der Frage beschäftigen, ob es eine tödtliche Nachwirkung des Chloroforms giebt und welcher Art dieselbe ist.

Eine experimentelle Grundlage für die Beurtheilung dieser Frage haben Ungar und Junkers, Strassmann und Ostertag geschaffen, die an Thieren nachweisen konnten, dass Chloroform-

narkosen, besonders wenn sie längere Zeit dauerten oder in kurzen Zwischenräumen wiederholt wurden, schwere Veränderungen an den Nieren, der Leber und am Herzen setzten, die in parenchymatöser Degeneration und Verfettung bestanden. Während dabei Ostertag mit Nothnagel annimmt, dass das Chloroform auch auf die rothen Blutkörperchen zerstörend einwirkt, und erst secundär die Organe lädirt, tritt Strassmann dieser Anschauung entgegen und führt die Veränderungen auf die directe Einwirkung des Chloroforms auf die Organe zurück.

Die ersten Beobachtungen am Menschen hat E. Fraenkel 1892 beschrieben, und zwar 5 Fälle, „welche dazu angethan sind, die grossen Gefahren einer sich über Stunden ausdehnenden Chloroformnarkose aufs Deutlichste zu illustriren“. Er fand hochgradige Nekrosen in den Nieren, und zwar hauptsächlich in den Epithelien der gewundenen Canälchen, während die Glomeruli und die Epithelien der geraden Canälchen fast ganz oder ganz intact waren, ferner parenchymatöse Degeneration oder auch nekrotische Vorgänge an den Leberzellen, wenn auch weniger hochgradig, und gleiche, aber am wenigsten ausgeprägte Veränderungen am Herzmuskel. Er legt infolgedessen das Hauptgewicht auf die Nierenveränderungen, die in der Reihe der betroffenen Organe oben an ständen. Indessen ist zu bedenken, dass bei 3 von seinen Fällen die Nieren schon vor der Operation geschädigt waren, sodass die Annahme naheliegt, dass die Intensität der Veränderungen doch mit den früheren Erkrankungen zusammenhängen dürfte. Die Fälle lassen auch sonst, wie ich mit Ambrosius und Nachod betonen möchte, manchen Einwand zu, da es sich ein Mal um eine septische Peritonitis, 3 Mal um schwerste Erkrankungen und Operationen handelte, die an sich schon bei den kachektischen Patienten zum Tode führen konnten. Indessen unterliegt es wohl keinem Zweifel, dass bei dem gleichartigen und gleichzeitigen Befallensein von Herz, Nieren und Leber das Chloroform die ursächliche Wirkung ausgeübt hat, um so mehr, als diese Beobachtungen im Einklang mit dem Thierexperiment stehen.

Auf diese Veröffentlichung folgten dann eine Reihe Beobachtungen, die indessen zum Theil nicht einwandfrei sind. Der Fall von Thiem und Fischer gehört wohl sicher nicht hierher, ebensowenig der von Roth. Der erste Patient starb im Delirium,

der letzte infolge einer Lungenembolie nach 27 Tagen, bei der mir doch der Beweis für den Zusammenhang mit dem Chloroform nicht erbracht zu sein scheint. Auch Schellmann's Fälle lassen verschiedene Deutung zu, wie das der Verfasser selbst zugiebt, ebenso Schenk's erster Fall. Dagegen scheinen mir die Fälle von Bastianelli, Ambrosius, Nachod, Eisendraht, der zweite Fall von Schenk, die Fälle von Ajello, von Steintal, Salén und Wallis und von Vorderbrügge mit Sicherheit eine tödliche Beeinflussung der inneren Organe durch das Chloroform darzuthun. Dabei fand sich in den verschiedenen Fällen eine verschieden starke Schädigung der einzelnen Organe. So legt Ambrosius im Gegensatz zu Fraenkel das Hauptgewicht nicht auf die Nieren-, sondern auf die Herzmuskelveränderungen, und, wie wir noch weiter unten sehen werden, beherrscht in anderen Fällen die Erkrankung der Leber das gesammte Krankheitsbild. Ueberall aber finden wir an den genannten Organen alle Uebergänge von der trüben Schwellung bis zur ausgedehnten Nekrose, combinirt mit ausgedehnter Verfettung, welche letztere beim Menschen übrigens lange nicht so im Vordergrund steht, wie bei den oben angeführten Thierversuchen.

Ein anderer Weg zur Erforschung der Chloroformwirkung wurde von den Autoren beschritten, die, wie Nachod und Eisendraht, systematische Urinuntersuchungen vor und nach der Narkose anstellten. Die Resultate, die auf diesem Wege gezeitigt wurden, sind indessen sehr verschieden ausgefallen, und nur soviel steht fest, dass sehr oft nach Narkosen Albuminurie (Serumeiweiss und Nucleoalbumin) und Cylindrurie auftritt, ja in einigen schweren Fällen trat auch ein starker Blutgehalt im Urin auf. Besteht schon vor der Narkose Albuminurie, so wird diese oft durch das Chloroform gesteigert, doch ist das durchaus nicht immer der Fall.

Es sei mir nun gestattet, über einen Fall aus der von Bergmann'schen Klinik zu berichten, bei dem die nach der Operation aufgetretenen schweren Veränderungen der inneren Organe, die am 4. Tage den Tod herbeiführten, mit Sicherheit auf die Einwirkung des Chloroforms zurückgeführt werden mussten.

Die 23jährige junge Dame war früher stets gesund gewesen, hatte als Kind Scharlach durchgemacht, und vor 2 Jahren war ihr in Aethernarkose eine

kleine Incision am Unterkiefer wegen circumscripiter Nekrose des letzteren gemacht worden, die zu baldiger Heilung führte. Seit mehreren Jahren hatte Patientin eine allmählig an Grösse zunehmende Geschwulst in der r. Leistenbeuge bemerkt, die sich anfangs leicht zurückbringen liess, seit 2 Jahren aber nicht mehr zurückging. Beschwerden hatte Patientin nicht von der Geschwulst. Bei der Aufnahme fand sich bei der gesund und blühend aussehenden, etwas fettleibigen Patientin eine rechtsseitige faustgrosse irreponible Leistenhernie. Am Herzen, dessen Grenzen normal und dessen Action regelmässig und kräftig war, war ein protodiastolisches Geräusch wahrnehmbar.

Am 6. 10. 06 Radicaloperation der Hernie. Im Bruchsack fand sich ein nicht adhaerenter, aber knollig verdickter, fast faustgrosser Netzklumpen vor, der zu einer festen Masse verbacken war. Abtragung des Netzklumpens, Erweiterung des Bruchrings und Reposition des Netzstumpfes. Vernähung des unteren Randes des Poupart'schen Bandes mit der Adductorenfascie. Hautnaht. — Dauer der Operation mit Verband noch nicht 30 Minuten, die Narkose war auffallend leicht und glatt, ohne jede Störung, Chloroformverbrauch ca. 25 ccm.

Patientin erwachte bald aus der Narkose, bei der Nachmittagsvisite fiel mir aber auf, dass sie für die kurze glatte Operation auffallend mitgenommen aussah. Abends Temp. 37,9°.

7. 10. Temp. Morg. 37,1°, Puls 116. Wenig Erbrechen. Leib weich, eindrückbar. Urin spontan, auf Einführung eines Darmrohres Abgang von reichlichen Flatus. Deutlicher Icterus, der im Laufe des Tages noch zunimmt. Abends Temp. 37,5°, Puls 122. Allgemeinbefinden leidlich gut, nur liegt Patientin, die sonst sehr vernünftig und ruhig war, etwas unruhig im Bett.

8. 10. Temp. 36,9°, Puls 114. Colossaler Icterus, Urin spärlich, enthält reichlich Gallenfarbstoff, etwas Eiweiss. Abdomen unempfindlich, keinerlei peritonitische Erscheinungen. Abends nimmt die Unruhe zu, leichte Benommenheit. Temp. 37,1°, Puls 120. 24stündige Urinmenge 600 ccm.

9. 10. Temp. 36,8°, Puls 128. Icterus noch stärker geworden, sodass Patientin dunkelbraungelb aussieht. Benommenheit hat in der Nacht zugenommen, Morgens Delirien, sehr starke Unruhe, Schreikrämpfe; im Laufe des Tages stellen sich Zuckungen im Gesicht und den Extremitäten ein. Am Abdomen nichts Abnormes. 24stündige Urinmenge 500 ccm. Im Urin konnte Herr Privatdocent Dr. Albu Lœuoin und Tyrosin in reichlichen Mengen nachweisen.

Trotz subcutaner und intravenöser Kochsalzinfusion und eines Aderlasses verschlechtert sich das Befinden ständig. Abends Temp. 37,0°, Puls fliegend, kaum zu zählen, tiefes Coma, häufige Zuckungen, die unregelmässig das Gesicht, die Extremitäten und die Rumpfmusculatur befallen, kaum noch Urinabsonderung.

10. 10. Morgens 5 Uhr Exitus letalis.

Bei der nur partiell gestatteten Section konnten nur die Bauchorgane untersucht werden (6 Stunden p. m.). Es zeigte sich, dass weder an der Operationswunde, noch am Netzstumpf irgend welche Veränderungen entzünd-

licher Natur vorhanden waren, von Peritonitis keine Spur. Ebenso wenig fanden sich von den unterbundenen Netzgefässen aufsteigende Thromben, keine Thrombose der Pfortader. Die Leber war schlaff, weich, nicht vergrössert, hochgradig icterisch, die Schnittfläche von ockergelbem Aussehen, überall zerstreut darin Herde von mehr röthlicher Färbung. Die Nieren gleichfalls schlaff, icterisch, die Rindensubstanz hochgradig verfettet.

Mikroskopisch findet sich in der Leber ein so hochgradiger Zerfall des Parenchyms, dass an vielen Stellen die normale Structur der Läppchen nicht mehr zu erkennen ist und ihre Grenzen nur noch undeutlich durch die Gefässe und Gallengänge markirt werden. Die Leberzellen sind in grösster Ausdehnung nekrotisch, zerfallen, die Läppchen von Detritusmassen ausgefüllt, in denen sich massenhaft Fettkugeln und -Körnchen finden. An der Peripherie der Läppchen finden sich grosse Fettkugeln und -Körnchen in solcher Menge, dass bei der Sudanfärbung diese Parthien sich durch ein leuchtendes Roth kennzeichnen, während nach dem Centrum der Läppchen hin sich nur feine Fettkörnchen, aber gleichfalls in enormer Menge, finden. Daneben reichlich goldgelbe Pigmentkörner und einzelne Tyrosinkristalle. — In den Nieren sind die Epithelien der gewundenen Harnkanälchen am schwersten betroffen. Sie weisen zum grossen Theil nur noch geringe oder gar keine Kernfärbung auf, die Zellen sind gequollen, trüb, enthalten reichlich Fettkörnchen, an vielen Stellen sind ihre Contouren so verschwommen, dass sie nur Ausgüsse der Kanälchen darzustellen scheinen. Die Glomeruli sind völlig intact. Die geraden Harnkanälchen sind nur stellenweise betroffen, weisen aber auch trübe Schwellung, Abstossung und Verfettung ihrer Epithelien auf, wenn auch lange nicht in dem Maasse, wie die gesunden Harnkanälchen.

Es handelt sich also in unserem Falle um ein kräftiges, blühendes junges Mädchen, das nach glatt verlaufener, noch nicht $\frac{1}{2}$ -ständiger Radicaloperation einer Netzhernie unter den Erscheinungen des schwersten Icterus und der Cholämie innerhalb 92 Stunden zu Grunde ging. Während es am 1. Tage nach der Operation noch so aussah, als handele es sich um einen vorübergehenden leichten Icterus, wie es nach Bauchoperationen ja nicht selten beobachtet wird, nahm derselbe rapide und enorm zu, und es gesellten sich Unruhe, Delirien und Krämpfe hinzu, die unter allmählicher Verschlechterung des Pulses in ein tiefes Coma übergingen. Nach diesen klinischen Symptomen wurde schon am 2. Tage nach der Operation die Diagnose mit Wahrscheinlichkeit auf acute gelbe Leberatrophie gestellt und am 3. Tage durch den Nachweis von Leucin und Tyrosin im Harn gesichert. Der Sectionsbefund bestätigte diese Annahme vollauf und die mikroskopische Untersuchung ergab an der Leber hochgradigen Zerfall und Verfettung der Zellen, an den Nieren die gleichen Erscheinungen haupt-

sächlich an den gewundenen Harnkanälchen, während die geraden Kanälchen weniger betheilt, die Glomeruli völlig verschont waren.

Dieser Befund steht ganz im Einklang mit den oben geschilderten Beobachtungen bei tödtlicher Chloroformnachwirkung, nur beherrschen in unserem Falle die Erscheinungen von Seiten der Leber das ganze Krankheitsbild. Dass es sich dabei thatsächlich um eine Chloroformwirkung handeln muss, geht daraus hervor, dass irgend eine sonstige Noxe zur Erklärung nicht herangezogen werden kann. Sowohl der klinische Verlauf, wie der Sectionsbefund und die vorgenommene bakteriologische Untersuchung liessen eine Infection mit Sicherheit ausschliessen. Pat. war vor der Operation ganz gesund, ihr Allgemeinzustand ist durch die Hernie in keiner Weise gestört worden, die Operation verlief so schnell, dass sie kaum als ein schwerer Eingriff bezeichnet werden kann, zumal die Section ergeben hat, dass keine Netzthromben, die häufigste unangenehme Complication bei Netzresectionen, vorhanden waren. Es bleibt somit nur übrig anzunehmen, dass das Chloroform die Ursache dieser acuten Leberatrophie, sowie der Nierenveränderungen war, um so mehr, als der Befund genau den weiter unten zu schildernden Erfahrungen anderer Autoren entspricht. Es sei übrigens noch betont, dass das angewandte Chloroform keine schädlichen Beimengungen etc. enthalten haben kann, da mit dem gleichen Präparat an demselben Vormittag noch mehrere Narkosen ausgeführt wurden, die keine schädlichen Folgen hinterliessen.

In der Literatur finden wir, wenn auch spärlich, einige ähnliche Fälle, bei denen im Gefolge einer Chloroformnarkose, und durch diese bedingt, eine acute gelbe Leberatrophie aufgetreten ist. Die erste derartige, leider nicht vollständig beschriebene Beobachtung stammt wohl von Bastianelli aus dem Jahre 1891. Stockes beschreibt einen Fall von acuter gelber Leberatrophie nach Stieltorsion einer Ovarialcyste bei einer 25jähr. Pat. Am 3. Tage nach der Exstirpation der Cyste, die leicht gelang, trat der Exitus ein, nachdem Pat. schon vom Tage der Operation an einen sehr hohen Puls hatte (ca. 130), unruhig war und vom 3. Tage Icterus aufwies und komatös wurde. Sie hatten am 2. Tage p. op. nur noch 2 Mal 150 ccm eiweisshaltigen Urin (durch Katheter) entleert. Die Section ergab nichts von einer Peritonitis, dagegen eine typische gelbe Leberatrophie und trübe Schwellung der Nieren,

sowie im Harn reichlich Leucin und Tyrosin. Bezüglich der Beurtheilung des Falles kann ich Stockes nicht zustimmen. Er führt die Leberveränderungen nämlich nicht auf die Operation oder Narkose zurück, sondern auf die „Resorption von Producten der Narkose“ aus der gedrehten Ovarialcyste. Mit Bandler glaube ich indessen, dass zwar dadurch eine gewisse Disposition für nachfolgende Schädigungen in der Leber geschaffen sein kann, dass aber die Ursache des acuten Leberzerfalls in der Narkose gesucht werden muss. — Einen dem unsrigen ganz ähnlichen Fall beschreibt Bandler. Ein 42jähr. gesunder, sehr fatter Mann, Potator ohne nachweisbare Folgeerscheinungen, wird wegen irreponibler Netzhernie, bei der ein grosses Stück Netz resecirt werden muss, operirt. Dauer der Narkose 1 Stunde, 80 g Chloroform. Schon am nächsten Morgen tritt leichter Icterus auf, der an den folgenden Tagen ständig zunimmt. Der Urin wird spärlicher, enthält Eiweiss, Cylinder am 4. Tage Leucin und Tyrosin. Vom Abend des 3. Tages an Delirium, zunehmende Bewusstlosigkeit, Haemorrhagien am Abdomen, Coma und Exitus am 4. Tage. Die Section ergab jedes Fehlen einer Infection der Wunde oder des Peritoneums, aber eine hochgradige acute gelbe Leberatrophie mit ausgedehntem Zerfall der Leberzellen und fettiger Metamorphose derselben, sowie starke Verfettung des Herzmuskels und der Nierenrinde. Da sowohl in der Leber, als auch in den Nieren die Spuren chronischer Verfettung resp. Entzündung nachweisbar waren, glaubt Bandler, dass dadurch eine Disposition für die tödtliche Erkrankung bedingt war. — Im Falle Marthen's wurden einer 34jähr. Pat. 14 Zahnwurzeln in Chloroformnarkose (40 Min., 70 g) extrahirt. Tags darauf trat Icterus auf, der rasch zunahm, der Puls stieg bis 150, im Urin traten in mässiger Menge Eiweiss, ebenso Cylinder und verfettete Epithelien auf, häufiges Erbrechen, Unruhe, Schreikrämpfe, allmählich Coma und am Abend des 3. Tages der Exitus. Die Section ergab die typischen Veränderungen am Herzen und den Nieren und eine acute gelbe Atrophie der Leber. Mikroskopisch stimmt der Befund mit den oben geschilderten Beobachtungen völlig überein. — Der erste Fall von Salén und Wallis betraf ein 20jähr. Mädchen, das wegen Salpingo-Oophoritis laparotomirt wurde (Dauer 2 Stunden, 40 g Chloroform), und am 3. Tage trat der Exitus ein unter den oben beschriebenen Erscheinungen. Mintz sah einen Fall von acuter

gelber Leberatrophie im Anschluss an eine Epityphlitisoperation. Er glaubt, die Entstehung dieser Complication auf eine Infection mit *Bacterium coli*, das er bei der Section aus dem Lebergewebe züchten konnte, zurückführen zu müssen, doch scheint mir das nicht einwandfrei, und muss der Fall m. E. als eine Chloroformnachwirkung angesehen werden. Am 11. Krankheitstag wird ein epityphlitischer abgekapselter Abscess bei einem 40jähr. Mann, Potator, entleert und der gangränöse Wurmfortsatz entfernt. Pat. bricht danach dauernd, am 2. Tage tritt Icterus auf, der ständig zunimmt, die Urinmenge sinkt auf 400, dann 100 ccm, Pat. wird komatös, hemiplegisch, Zuckungen im gegenüberliegenden Arm und Bein, am 6. Tage p. op. tritt der Tod ein. Da es sich um einen gut abgekapselten Abscess gehandelt hatte, von Peritonitis oder Sepsis sich weder klinisch, noch bei der Autopsie etwas nachweisen liess, möchte ich mit Naunyn kein grosses Gewicht auf den Befund des *Bact. coli* in der Leber legen, da es ja bekannt ist, dass man bei Sectionen gewöhnlich aus allen Organen diese Mikroorganismen züchten kann. Bei dem Verlauf des Falles, der nur etwas langsamer vor sich ging, als in dem unsrigen, glaube ich die bei der Section gefundene typische Leberatrophie und die Nierenveränderungen doch auf die Narkose zurückführen zu müssen und daher berechtigt zu sein, den Fall hier einzureihen. — Der Fall von Cohn endlich betraf eine 21jähr. Kellnerin, die wegen doppelseitiger Salpingo-Oophoritis laparotomirt wurde (Dauer 1 Std., 175 g Chloroform — offenbar handelte es sich um eine Alkoholistin —) und nach typischem Verlauf am 4. Tage nach der Operation starb. Wie weit in diesem Fall die Erkrankung der Leber oder urämische Symptome die übrigen Erscheinungen beherrschten, habe ich dem Bericht nicht mit Sicherheit entnehmen können, auf jeden Fall aber würde er eine Ueberleitung zu den Fällen darstellen, in denen die Störungen von Seiten der Nieren mit denen der Leber concurriren, und die Patienten unter dem Bilde der Urämie zu Grunde gehen. Zum Schlusse sei noch erwähnt, dass in der Literatur noch je ein Fall von v. Erlach und v. Mikulicz erwähnt werden, die indessen nicht näher beschrieben sind.

Betrachten wir nun die geschilderten Krankheitsbilder nebeneinander, so ist es ganz unverkennbar, dass sie in ihrem Verlauf und in Bezug auf die organischen Veränderungen in ganz auf-

fallender Weise übereinstimmen. Alle Patienten scheinen sich am 1. Tage nach der Operation leidlich wohl zu fühlen, es fällt kaum etwas auf, als bisweilen der etwas hohe Puls, ein leichter Icterus. Wider Erwarten verschwinden aber beide Symptome nicht, sondern sie steigern sich deutlich am 2. Tage, es kommen leicht cholämische und urämische Zustände hinzu, und unter steter Zunahme der bedrohlichen Erscheinungen und allmählichem Uebergang von Delirien und Tobsuchtsanfällen zu tiefem Coma tritt am 3. oder 4. Tage nach der Operation (nur in 1 Fall am 6. Tage) der Tod ein. Auch der Sectionsbefund ist ein einheitlicher. In den geschilderten Fällen war die Leber stets am stärksten betroffen und wies das klassische Bild der acuten gelben Atrophie auf. Daneben fanden sich schwere degenerative Veränderungen an den Nieren, vor Allem an den Epithelien der gewundenen Canälchen, Verfettung des Herzmuskels und Pigmentablagerungen in den gesammten Organen.

So einheitlich nun auch dieses Bild ist, so stellt es doch keineswegs etwa den Typus der tödtlichen Chloroformnachwirkung dar. Es ist selbstverständlich, dass bei dem gleichzeitigen Betroffensein von Herz, Niere und Leber in einem Falle das eine Organ, im anderen das andere stärker geschädigt wird, je nach der ihm innewohnenden Widerstandskraft. Wir werden daher alle Uebergänge und Combinationen finden müssen, und wenn sich v. Mikulicz schon dafür aussprach, dass die einfache Fettdegeneration und die acute gelbe Leberatrophie nur graduell von einander verschieden seien, so werden wir nach den neueren Erfahrungen keinen principiellen Unterschied zwischen Urämie, Cholämie oder den Erscheinungen einer Herzinsufficienz im Bereiche dieses Symptomencomplexes machen dürfen. Die acute gelbe Leberatrophie stellt nur den klassischen Abschluss in der Reihe der Krankheitsbilder dar, bei denen die Leber von Chloroform am stärksten geschädigt wurde. Wovon der Grad dieser Schädigung abhängt, ist heutigen Tages noch nicht zu entscheiden. Es scheint da weder die Menge des Chloroforms, noch auch die Dauer der Narkose einen wesentlichen Einfluss auszuüben. So dauerte in unserem Falle die Narkose kaum $\frac{1}{2}$ Stunde, die Narkose verlief auffallend glatt und gut, es wurde sehr wenig Chloroform gebraucht, und trotzdem trat eine tödtliche Nachwirkung ein. Anderer-

seits werden oft stundenlange Narkosen glänzend vertragen, wenn auch zugegeben sein soll, dass dabei leichter und öfter Schädigungen vorkommen. Im Gegensatz zu manchen der genannten Autoren kann ich noch anführen, dass in der v. Bergmann'schen Klinik eine Schädigung der Patienten durch öfter wiederholtes Chloroformiren, wie es bei Nachoperationen septischer Fälle, grossen Verbandswechselln u. s. w. ja oft innerhalb kurzer Zeiträume angewandt werden muss, nie beobachtet worden ist. Selbstverständlich wird man aber auch in diesen Fällen nur da zur Narkose greifen, wo es eben unbedingt nothwendig ist.

Die geschilderten Fälle verliefen sämmtlich tödtlich, und bei Berücksichtigung des anatomisch-pathologischen Befundes liegt es auf der Hand, dass ein Weiterleben so schwer geschädigter Individuen unmöglich ist. Warum in den geschilderten Fällen das Chloroform aber so deletär gewirkt hat, ist noch völlig unklar. Man könnte für die Fälle, in denen vorhergegangener Alkoholmissbrauch nachgewiesen war, annehmen, dass die inneren Organe, für unsere Fälle speciell die Leber, schon schwer geschädigt waren und daher keine Widerstandsfähigkeit gegen das neu hinzugefügte Gift besass. In anderen Fällen wieder ist ein der Operation vorangegangenes längeres Siechthum, Kachexie, die Entwicklung grosser Tumoren, als disponirendes Moment herangezogen worden. Das ist gewiss nicht auszuschliessen. Trotzdem muss man aber berücksichtigen, wie viel derartige Individuen langdauernden, oft mühsamen Operationen und Narkosen unterzogen werden, ohne hinterher die geringsten Störungen nachzuweisen. Wenn man ferner berücksichtigt, dass eine ganze Reihe der unglücklichen Patienten, die dem Chloroform erlegen sind, jugendliche Personen und bis zum Tage der Narkose völlig gesund und kräftig waren, so wird man doch annehmen müssen, dass eine individuelle Disposition in dieser Beziehung eine Rolle spielen muss. Allerdings ist auffallend, dass es sich in fast allen Fällen um Bauchoperationen gehandelt hat. Die wenigen Beobachtungen nach Operationen an anderen Körperregionen sind verschwindend gering. Ebenso handelte es sich in den meisten Fällen um mässig oder stark fettreiche Patienten, ein Umstand, der nach den Thierexperimenten von Schenk doch vielleicht in Betracht gezogen werden muss. Es gelang Schenk nämlich, an 12 Hunden und Affen nachzuweisen,

dass regelmässig nach Narkose in der Leber mehr Fett nachzuweisen war, als vor der Narkose. Dieses Fett blieb dann Tage, ja Wochen lang bestehen und disponirte bei erneuten Narkosen zu schwerer fettiger Degeneration. Ob freilich daraus geschlossen werden darf, dass jede fettreichere Leber weniger widerstandsfähig gegen das Chloroform ist, als eine weniger mit Fett belastete, ob sich ein Zusammenhang zwischen Bauchoperationen und der Widerstandsfähigkeit der inneren Organe gegen das Chloroform wird nachweisen lassen, das muss erst die Zukunft und eine reichere Erfahrung auf diesem Gebiet lehren.

XXIX.

Ueber Divertikel und circuläre Narben der Speiseröhre.¹⁾

Von

Professor Dr. Küster (Marburg).

(Mit 1 Textfigur.)

M. H.! Der Gedanke, Bruchsäcke nach Loslösung von ihrer Umgebung vollkommen in die Bauchhöhle einzustülpen, um so eine trichterförmige Vertiefung des Bauchfells mit Sicherheit zu vermeiden, ist von mir bereits im Jahre 1877 zur practischen Anwendung gebracht worden, wie ich in meinem vorjährigen Vortrage: „Die Silberdrahtnaht als percutane Tiefennaht“ kurz mittheilte. Im letzten Wintersemester habe ich diese Einstülpungsmethode noch bei einer andern Krankheit verwerthet, für welche sie vielleicht eine Verbesserung der bisherigen Operationsmethoden bedeutet, nämlich für die Divertikel der Speiseröhre. Bemerken muss ich aber, dass ein solches Verfahren schon von Nicoladoni theoretisch empfohlen und, wie es scheint, von Girard practisch ausgeführt worden ist.

Der Fall, welcher mir Veranlassung bot so vorzugehen, ist der folgende:

Krankengeschichte 1.

Speiseröhrendivertikel. Ausschälung eines Kropfknotens.

Freilegung des Sackes. Einstülpung. Heilung.

Auguste G., 57 J., Gutsbesitzersfrau aus Kappel in Waldeck, wurde am 21. 8. 06 in die Marburger chirurgische Klinik aufgenommen. Pat. stammt

¹⁾ Vorgetragen am 2. Sitzungstage des XXXVI. Congresses der Deutschen Gesellschaft für Chirurgie, 4. April 1907.

aus gesunder Familie. Ihr Vater starb mit 77 Jahren an Magenkrebs, ihre Mutter mit 82 Jahren an Altersschwäche, 4 Geschwister leben und sind gesund. Sie selber war bisher ohne Störungen, hat 3 lebende Kinder geboren und ist mit 53 Jahren in's Klimakterium eingetreten. Im August 1902 machte sie eine ernste Influenza durch, bei der ein schwerer Lufröhrenkatarrh im Vordergrund der Erscheinungen stand. Seit dieser Zeit bemerkte sie, dass gelegentlich die Speisen kurz nach der Mahlzeit wieder hochkamen, was früher nie vorgekommen sein soll. Leichte Speisen wurden angeblich ertragen, scharfe Speisen kehrten sofort zurück, zuweilen verspürte sie ein lautes Kollern im Magen. Pat. war bei zahlreichen Aerzten, welche sie erfolglos auf ein Magenleiden behandelten. Erst vor kurzem stellte Herr Dr. Fürer in Korbach die Diagnose auf Speiseröhrendivertikel und wies die Kranke der Klinik zu.

Inzwischen waren die Beschwerden langsam grösser geworden, Patientin magerte ab und fühlte sich gesellschaftlich sehr behindert. Dem zeitweiligen Erbrechen hatte sich seit 2 Jahren nach der Nahrungsaufnahme noch Husten und schleimiger Auswurf hinzugesellt. Bei schnellem Essen kehrten die Speisen sofort zurück, wobei Pat. das Gefühl von Verengung im Halse hatte; bei langsamem Schlucken gut zerkleinerter und gekauter Speisen blieb das Erbrechen gewöhnlich aus. Wenn sie sich aber niederlege, erzählte sie, dann komme ein Theil der Speisen unter plötzlichem Würgen wieder zum Vorschein. Diese Speisen seien unverdaut und nicht sauer, öfter seien die des vergangenen Tages noch ganz frisch ausgebrochen worden. Da sie Nachts nur Ruhe habe, wenn die Speisen entleert seien, so lege sie sich Abends auf die linke Seite, dann erfolge bald die Entleerung, und damit verschwinde der Druck von der linken Halsseite. Gelegentlich habe sie vor dem Erbrechen auch Athemnoth. Durch ihre Schneiderin sei sie darauf aufmerksam gemacht worden, dass in den letzten Jahren ihr Hals in der Kehlkopfgegend dicker geworden sei. Morgens habe sie regelmässig etwas Hustenreiz und schleimigen Auswurf.

Die Kranke ist eine mittelgrosse, hagere Frau in schlechtem Ernährungszustande. Der Brustkorb ist rhaotisch, der Angulus Ludovici springt scharf hervor. Die Lungengrenzen sind normal, verschieblich, keine Schallunterschiede, keine Geräusche. Herztöne rein, die Grenzen überlagert. Die Zähne sind schadhaft, Pat. trägt ein künstliches Gebiss. Die Rachenschleimhaut ist geröthet, die Reflexe lebhaft. Unterleibsorgane normal, Harn ohne Befund.

Der linke Schilddrüsenlappen ist vergrössert, die Consistenz entspricht einem Colloidknoten; der Kehlkopf ist nicht verdrängt.

Die eingeführte Sonde gelangt nicht in den Magen, sondern stösst 22 bis 24 cm unterhalb der Zahnreihe auf ein Hinderniss an der linken Halsseite. Hält man sich aber bei der Einführung scharf rechts, so geht die Sonde ganz glatt nach abwärts.

Ein Probefrühstück giebt normale Werthe. Die erbrochenen Massen sind unverdaut, weisen aber gelegentlich saure Reaction auf.

Nachdem die Kranke einen mit Wismuth gemischten Brei geschluckt hat, werden im Sitzen zwei Durchleuchtungsbilder aufgenommen, welche ergeben,

dass links am Halse ein birnförmiger Schatten vorhanden ist, welcher bis in den Brustkorb reicht.

Hiernach wurde der Kranken die Operation angerathen. 29. 8. 06 Operation (Küster): Zunächst wurde eine gewöhnliche Sonde in den Magen, eine Kugelsonde in das Divertikel eingeschoben, welche liegen blieb. Die Kranke erhielt eine Morphiumeinspritzung und wurde sodann narkotisirt (Chloroform). Durch einen bis über die *Incisura sterni* reichenden 11 cm langen Schnitt am vorderen Kopfnickerrande der linken Seite gelangt man auf die Kapsel der vergrösserten Schilddrüse. Nach Unterbindung der oberen Schilddrüsenarterie gelingt es leicht, den etwa kleinapfelgrossen Knoten hervorzuwälzen, frei zu machen, den Stiel abzuquetschen und die Geschwulst abzutragen. Die Blutung ist dabei ganz geringfügig. Nunmehr wird stumpf auf den gut fühlbaren Sondenknopf vorgedrungen, das birnenförmige Divertikel rund herum frei gemacht, wobei es aus der oberen Brustapertur herausgehoben werden muss, die Sonde zurückgezogen, der Sack bis auf einen etwa 3 cm langen Stiel abgetragen und der Stumpf unter Einstülpung der Schleimhaut so mit Catgut vernäht, dass die Wundflächen aneinanderliegen. Zum Schluss wird der Sackrest durch die spaltförmige Oeffnung in der Speiseröhre so eingestülpt, dass er gänzlich in der Lichtung des Kanals liegt, und der Spalt in der Wand des Oesophagus noch einmal durch einige Catgutnähte verschlossen. Ein Mullstreifen wird in den unteren Wundwinkel bis zur Oesophaguswand eingelegt und die Wunde in der Tiefe durch einige Muskelnähte aus Catgut, aussen durch Seidennähte bis auf den unteren Wundwinkel geschlossen.

Die Operation hatte die Kranke sehr wenig mitgenommen. Sie erholte sich sehr schnell und wurde schon vom nächsten Tage an durch die Schlundsonde ernährt. Die Heilung erfolgte unter einmaligem Temperaturanstieg bis $38,4^{\circ}$ in Folge einer kleinen Verhaltung hinter dem Tampon im Wesentlichen durch erste Vereinigung. Am 10. 9. wurden die Fäden herausgenommen, am 11. 9. stand Pat. auf. Die Ernährung mit der Schlundsonde wurde indessen auch über den völligen Schluss des unteren Wundwinkels, der am 19. 9. vollendet war, nämlich bis zum 1. 10. fortgesetzt. Von diesem Zeitpunkte an bekam Pat. zunächst noch flüssige Diät, vom 9. 10. an volle Kost, welche ohne jede Beschwerde geschluckt wurde. Sie nahm schnell an Gewicht zu und wurde völlig geheilt und sehr glücklich am 12. 10. in die Heimath entlassen.

Schon am 18. 10. kehrte Pat. zurück, da sich am unteren Wundwinkel seit dem vorhergehenden Tage wieder eine feine Fistel gebildet hatte, welche etwas schleimiges Secret entleerte. Durch Einführung einer feinen Sonde von aussen und einer Schlundsonde vom Munde her liess sich deren Zusammenhang mit der Speiseröhre leicht nachweisen. Bei Einführung der Schlundsonde kam man in der Gegend der Operationsnarbe das erste Mal auf einen leichten Widerstand, der aber schnell überwunden wurde; später war Aehnliches nicht mehr zu fühlen. Wiederum wurde die Ernährung mit der Schlundsonde eingeleitet und zugleich tägliche Einspritzungen einiger Tropfen Jodtinctur in die Fistel gemacht. Am 25. 11. ist die Fistel fest geschlossen, die Kranke kehrt zur gewohnten Nahrung zurück und wird am 4. 12. 06 geheilt entlassen.

Am 3. Februar 1907 erhielten wir einen Brief des Sohnes, der uns mittheilte, dass seine Mutter von der Reise mit einer Erkältung zurückgekehrt sei und bis Ende December etwas gehustet habe. Von da an erholte sie sich schnell und nahm wieder an Körperfülle zu, bis sie Mitte Januar, wie es scheint, von einer Influenza befallen wurde, der sie am 22. 1. 07 leider erlag. Näheres ist nicht zu erfahren gewesen; doch hat es sich offenbar um eine intercurrente Krankheit gehandelt.

Die mikroskopische Untersuchung des ausgeschälten Divertikels ergab folgende Verhältnisse: Eine eigentliche Ring- oder Längsfaserschicht war nicht nachzuweisen. An der Schnittstelle faserte sich die Muskulatur in der Weise auf, dass ihre einzelnen Bündel nur auf eine sehr kurze Strecke in die verdickte Submucosa des Sackes verfolgt werden konnten; in letzterer waren hier und da äusserst spärlich versprengte Muskelfasern erkennbar.

In Betreff der Entstehungsursache des Divertikels ist die Entwicklung des Leidens im Anschluss an eine Influenza bemerkenswerth, und bei Berücksichtigung des mikroskopischen Befundes, aus welchem hervorgeht, dass es sich um eine Ausstülpung der Mucosa und Submucosa durch die Muskelschichten hindurch handelt, ist man versucht, jene Krankheit insofern verantwortlich zu machen, als sie eine theilweise Lähmung der Speiseröhrenmuskeln herbeigeführt haben könnte. Ist es doch bekannt, dass solche umschriebenen Lähmungen an andern Körpermuskeln bei der Influenza vorkommen.

So vortrefflich nun das unmittelbare Ergebniss dieser Operation gewesen ist, welche mir erlaubte, schon von zweiten Tage an die Ernährung der herabgekommenen Kranken in die Wege zu leiten, so war doch das nachträgliche Auftreten einer Fistel ein vorübergehender Misserfolg, der immerhin, wenn auch bald beseitigt, die Kräfte der Kranken von neuem in Anspruch nahm und so vielleicht zu der geringen Widerstandskraft gegen eine intercurrente Krankheit beigetragen hat. Ich nahm mir daher vor, in dem nächsten Falle so zu verfahren, dass das Divertikel im Ganzen eingestülpt würde, um auf diese Weise vor einer Fistelbildung sicher zu sein. Die Gelegenheit dazu schien sich schneller zu bieten, als ich gehofft hatte.

Krankengeschichte 2.

Narbenstrictur der Speiseröhre mit Erweiterung oberhalb. Speiseröhrenschnitt. Wachsende Schwierigkeiten der Ernährung. Benutzung eines falschen Weges bei der Sondeneinführung. Tod an Lungenödem.

Karl M., 45 J. alt, Obergerichtssecretär aus H., wurde am 30. 1. 07 in die chirurgische Klinik aufgenommen. Patient stammt aus gesunder Familie,

ist verheirathet und hat gesunde Kinder. Er war angeblich nie krank, will auch nie specifisch leidend gewesen sein. Seit dem Herbst 1906 hat er Schluckbeschwerden. Er bemerkte damals beim Essen einen unangenehmen Druck im Halse in der Höhe des Brustbeins und hatte ein Gefühl, als ob die Speisen dort stecken bleiben wollten. Allmählich wurden die Beschwerden stärker, schliesslich so, dass er nur noch weiche, später nur noch flüssige Speisen geniessen konnte. Er nahm dabei beträchtlich an Körpergewicht ab. In der letzten Zeit stellte sich weiterhin folgende Erscheinung ein: Wenn er einige Bissen geschluckt hat, so verspürt er einen starken, sehr schmerzhaften Druck an der bewussten Stelle, muss dann würgen und giebt das Genossene wieder von sich. Isst er weiter, so wiederholt sich das Spiel. Tageweise ging es dann wieder mit dem Schlucken besser.

Der Kranke ist ein mittelgrosser, kräftiger Mann in ziemlich gutem Ernährungszustande, das Gesicht blass, etwas pastös, Herz und Lungen gesund. Am Halse äusserlich nichts Auffallendes. Die eingeführte Schlundsonde stösst bei 24 cm hinter der Zahnreihe auf ein unüberwindliches Hinderniss. Mit der Sonde wird reichlich Speichel entleert.

Der Kranke brachte ein in der Göttinger Klinik angefertigtes Durchleuchtungsbild mit, welches nach Füllung mit Wismutbrei angefertigt war; man sieht auf der linken Halsseite deutlich einen birnenförmigen Schatten, sehr ähnlich dem im vorigen Falle. Es wird eine zweite Aufnahme nach Einnahme von Wismutbrei gemacht; man sieht in der Höhe der 1. Rippe etwas links der Mittellinie einen etwa 5 cm langen, $2\frac{1}{2}$ cm breiten Sack, der unten breitbasig ist, nach aufwärts sich verjüngt.

In der Annahme, dass es sich auch hier um ein Divertikel handle, obwohl die Einführung einer Sonde in den Magen neben der Kugelsonde nicht gelang, wurde die Operation vorgeschlagen und gern angenommen, da der Kranke in den letzten Tagen kaum noch tropfenweise flüssige Nahrung hatte in den Magen bringen können.

31. 1. Chloroform-Morphium-Narkose. Einführung eines Katheters in die Speiseröhre. Schnitt auf der linken Halsseite, Verziehung der Gefässe. Es gelingt ohne Schwierigkeit, die Speiseröhre frei zu legen; allein ein Divertikel ist nicht zu finden; vielmehr liegt die Sonde zweifellos im Oesophagus selber. Es konnte sich demnach nur um eine Erweiterung der Speiseröhre oberhalb einer Stenose handeln. Nachdem dieser diagnostische Irrthum erkannt war, wurde die Speiseröhre durch einen seitlichen Längsschnitt eröffnet und mit dem Finger untersucht. Die oberen Abschnitte des Canals schienen gesund zu sein; dagegen stiess man nach unten auf eine sehr enge und harte Verengung, die ganz den Eindruck einer derben Narbe machte. Es gelang, unter Leitung des Fingers, einen weichen, geknüpften Katheter durch die Enge hindurch zu schieben, welcher nunmehr als Ernährungsrohr liegen blieb. Bis an ihn heran wurde der Speiseröhrenschnitt wasserdicht geschlossen, die übrige Wunde, bis auf den unteren Wundwinkel, durch welchen ein Mullstreifen neben dem Katheter nach aussen lief, durch tiefgreifende Hautnähte vereinigt.

Der weitere Verlauf war zunächst sehr günstig. Die Ernährung ging durch den Katheter vortrefflich von Statten, sodass der hungrige Kranke sich schnell erholte und am 7. 2. das Bett verliess. Die Wunde war bis auf den unteren Winkel gut verheilt. Da aber der Kranke über den schlechten Geschmack des Katheters klagte, dessen Ueberzug sich offenbar aufzulösen begann, so wurde das Instrument entfernt und vom Munde her die Sondirung und Ernährung vorgenommen. Am 8. 2. Abends gelang die Einführung keiner Sonde mehr. Als dies auch am 9. 2. Morgens noch nicht gelingen wollte, erhielt der Kranke eine Morphiumeinspritzung und eine Stunde später gelang nun die Einführung ohne Schwierigkeit. Darauf wurden am 10. 2. stärkere Nummern von festerem Material (englische Sonden) eingeführt, bis am nächsten Tage wiederum die Sondirung nur unter Beihülfe von Morphinum gelang. Nunmehr wurde versucht, einen Laminariastift nach Leyden in die Enge einzubringen, was auch gelang; als aber der Stift nach etwa 20 Stunden herausgezogen werden sollte, sass er so fest, dass beim Anziehen die Fäden durchrissen. Erst nach Wiedereröffnung des unteren Wundwinkels konnte der stark gequollene Stift mit der Zange herausgezogen werden; dabei wurde festgestellt, dass er nur im oberen Theile der offenbar ziemlich langen Stricturen gelegen und diese erweitert hatte. Im Uebrigen war durch den unteren Theil kein Instrument, weder von oben, noch durch die Wunde hindurch zu bringen.

Nunmehr wurde dem Kranken die Gastrostomie vorgeschlagen. Da er aber Schwierigkeiten machte, ich auch immer die Hoffnung noch nicht aufgegeben hatte, doch noch mit der Sondirung zum Ziele zu kommen, so bestand ich nicht allzu nachdrücklich auf meiner Forderung, sondern liess Nährklystiere verabreichen.

Am 14. 2. wurde noch einmal nach vergeblichen Sondirungsversuchen Morphinum verabreicht. Eine Stunde später gelang, wie es schien, die Einführung, wenn auch etwas schwierig. Dabei stellte sich aber heftiger Hustenreiz ein, der erst nach Ausziehung der Sonde sich beruhigte. Jetzt wurde mit vieler Mühe eine sehr dünne zweite Sonde eingeführt, durch welche etwas Nahrung beigebracht werden konnte. Die Sonde blieb liegen.

Gegen Abend tritt ein Schüttelfrost ein, die Temperatur steigt auf 39,5°. Es werden dem Kranken Cognac mit Ei und Digalen beigebracht, da der Puls kleiner und unregelmässig geworden ist. Die Sonde, welche Schmerzen macht, wird herausgezogen. L. h. u. ist eine handbreite Dämpfung nachweisbar.

15. 2. Die Athemnoth nimmt während der Nacht zu und gegen 4 Uhr früh erfolgte der Tod unter den Erscheinungen des Lungenödems.

Section (Prof. Beneke): Nach Ablösung des Brustbeines findet sich die rechte Lunge frei beweglich, während die linke Lunge durch vielfache kurze, fibröse Adhäsionen mit der Pleura costalis fest verwachsen ist. In dieser liegt vorn eine gänseeigrosse Höhle, welche mit bräunlich gefärbter Flüssigkeit erfüllt ist, in der haselnussgrosse zerdrückbare Körper schwimmen. Unter dem Mikroskop erweist sich die Masse als gekochter Cacao mit Milch.

Im Herzbeutel etwa 2 Esslöffel voll klarer, seröser Flüssigkeit. Herz von normaler Grösse, rechtes Herz leicht hypertrophisch, linkes Herz mit abgeplatteten Papillarmuskeln, Musculatur schlaff, grauroth, brüchig. An der Aorta geringe Verfettung der Intima.

An der Hinterwand des Pharynx in Höhe der Epiglottis finden sich zwei ziemlich tief in die Musculatur reichende, 2,5 cm lange, längsgestellte rissförmige Geschwüre mit hyperämischem Rande und fibrinbelegtem Grunde. 26,5 cm von der Zungenspitze an gerechnet findet sich in der Speiseröhre eine für einen dünnen Bleistift durchgängige Stenose, über der der Oesophagus recht erheblich erweitert und hypertrophisch ist. Die im Bereiche der Verengerung leicht ulcerirte Schleimhaut ist unverschieblich und heftet sich mittels eines narbigen Schwielengewebes der seitlich davon gelegenen Trachea fest an. Diese Schwiele umgiebt den Oesophagus wie ein sehr harter fibröser Cylinder.

Die mit Granulationsgewebe ausgekleidete Operationswunde am Halse führt in einer Länge von 4,5 cm in die Speiseröhre hinein; sie endet 4 cm oberhalb der Stenose. Die Ränder sind unregelmässig, das Epithel schiebt sich in einigen kleinen Fortsätzen in das Granulationsgewebe hinein.

Von der Operationswunde aus gelangt eine eingeschobene dicke Sonde durch einen mit eitrigem Granulationsgewebe ausgekleideten Gang seitwärts von der verengerten Stelle und von hier weiter abwärts hinter dem Oesophagus, immer durch Narbenschwielern hindurch, an eine zweite Stenose, die 4 cm unterhalb der ersten liegt. Hier befindet sich in der Lichtung ein 3 cm langes Geschwür, das oben spitzwinklig sich in den beschriebenen Fistelcanal öffnet. Der Boden des Geschwürs ist etwas fetzig, nicht geglättet, die Ränder etwas gewulstet, aber doch im Ganzen flach, nicht krebsartig infiltrirt. Der Geschwürsboden ist etwa 4mal grösser als die etwas fetzig begrenzte Perforationsstelle. Jenseits dieser, welche nur eine Art Seitenventil des Fistelganges darstellt, verläuft letzterer noch weiter nach abwärts, den Oesophagus quer kreuzend, nach der linken Seite, wo er in dem weichen, bräunlichen, fetzigen Gewebe blind endigt, welches den unteren Theil der Speiseröhre in der Brusthöhle umgiebt. Dieser Theil des hinteren Mediastinum ist nicht vereitert und auch schwielernfrei. Die braunen Massen, welche auch hier liegen, erweisen sich gleichfalls als Cacao und stehen durch einige fistelartige Canäle direct in Verbindung mit den intrapleural auf der Vorderfläche der Lunge liegenden Speiseansammlungen. In ihrer Umgebung ist Eiterung vorhanden, das Gewebe macht bereits den Eindruck einer beginnenden Verdauungserweichung.

Ein zweiter Fistelgang beginnt mit eingezogenen Rändern etwas unterhalb des unteren Endes des Operationsschnittes, verläuft zwischen Oesophagus, Arcus aortae und Bifurcation der Trachea, bildet einen mit eitrig-fibrinösen Massen ausgekleideten Canal in einem sehr derben Schwielengewebe, welches den Oesophagus mit dem Arcus aortae und der Trachea fest verbindet und endigt nach abwärts dicht unterhalb dieser Stelle blind. Das Schwielengewebe umgiebt die Speiseröhre ringförmig in dem ganzen Gebiet zwischen beiden Stenosen und noch etwas oberhalb der höher gelegenen.

Die dickste Schwielenmasse liegt zwischen der Bifurcation und dem Arcus aortae; sie umfasst die kleinen derben Bronchiallymphdrüsen, die Aorta an ihrer Vorderfläche im Bereiche des Bogens und den Vagus, dessen Aeste sehr fest umkleidet sind. Auch die Musculatur der Speiseröhre ist im Gebiet der Strecke zwischen den Stenosen und an diesen selbst schwielig durchsetzt und verdickt. Nirgends finden sich Eiterherde, Nekrosen, Verkäsungen oder Fremdkörper. Die Schwiele ist rein weiss, derb, steif, ohne Geschwulsteinlagerung; ihre Gegenwart ist unverkennbar die wesentliche Ursache der Stenose. Die Schleimhaut ist im Ganzen verdickt und zwischen Cardia und unterem Ende der Stenose auffällig rau, wie bei chronischer Oesophagitis. Sie ist im Gebiete der Stenosen mit der Muscularis fester verwachsen; doch zeigt sich nirgends etwas an Neubildung Erinnerndes. Die Schleimhaut ist sehr geröthet, trübe geschwollen, mit zähem Schleim bedeckt; die Geschwürsränder gleichen nicht einer acuten Ruptur oder einer Oesophagomalacie.

Die linke Lunge, in deren Umgebung sich oben vorn und unten hinten die vorher beschriebenen Speiseansammlungen finden, zeigt keine Herd-erkrankungen, ist etwas atelektatisch, blutreich, stark ödematös. An einigen Stellen der Pleura, namentlich oben, fibrinöse Auflagerungen, nirgends Eiter. Auch im Gebiete der Cacaoinfiltration fehlt Eiter und Fibrin vollständig.

Der Magen ist mit breiig-flüssigen Massen gefüllt.

Mikroskopisch enthält die Schleimhaut nur festes fibröses Gewebe.

Die vorstehend mitgetheilte Krankengeschichte scheint mir von verschiedenen Gesichtspunkten aus beachtenswerth und lehrreich. Ich will versuchen dies im Einzelnen klarzustellen.

1. Es handelte sich um eine unrichtige Diagnose auf Grund eines Aktinogramms, welches einen Divertikel vortäuschte, während nur eine Erweiterung über einer engen Stricture vorlag. Wenn auch diese unrichtige Auffassung der Krankheit zunächst keinen Missgriff in der Behandlung hervorgerufen hat, so würde doch bei richtiger Erkenntniss von Anfang an vielleicht manches sich anders haben gestalten können.

War dieser Irrthum zu vermeiden?

Ich will ganz davon absehen, dass die Oesophagoskopie vielleicht, aber doch auch nicht ganz zweifellos, die richtige Auffassung vermittelt hätte; sie ist leider nicht zur Anwendung gekommen, weil der Zustand des Kranken einen längeren Aufschub verbot und weil das Aktinogramm klar genug zu sprechen schien.

Wenn man aber die beiden Aufnahmen, die aus Göttingen und unsere eigene miteinander vergleicht, so wird man jene Frage mit ja beantworten müssen. Ich bin leider nur im Stande, die

Göttinger Aufnahme vorzulegen, da die Platte mit der Marburger Aufnahme auf der Reise nach Berlin zerbrochen ist.

Nach Angabe des Kranken hatte er vor der Durchleuchtung in Göttingen ziemlich reichlich einen mit Wismuth gemischten Kartoffelbrei schlucken müssen. Dieser hat offenbar, wie die Betrachtung des Aktinogramms ergibt, eine ziemliche Ausdehnung des Canals oberhalb der Stricture erzeugt und hat hier einen tiefen Schatten hervorgerufen, der ganz den Eindruck eines Divertikels hervorrief.



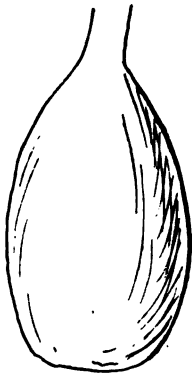

Form des Schattens in der Göttinger Aufnahme.



Form des Schattens in der Marburger Aufnahme.

Bei uns war Wismutlösung durch ein Schlundrohr eingeführt worden, von der ein Theil durch die verengte Stelle hindurchgesickert ist (vergl. die Skizze). Demgemäss sieht man unterhalb des Schattens, der der Lage des angenommenen Divertikels entspricht, noch einen dünnen Schatten, der weiter nach abwärts läuft. Der Göttinger Schatten zeigt eine Birnenform, der Marburger die Form einer abgeschnittenen Artischocke. Würden wir nicht durch das Göttinger Bild bis zu einem gewissen Grade unter Suggestion versetzt worden sein, so hätte dies schmale Schattenband auf unserer Platte uns darauf aufmerksam machen müssen, dass hier besondere Verhältnisse vorlagen. Die richtige Deutung ist uns aber leider zu spät gekommen.

2. Wie ist diese schwere Stricture entstanden? Die Anamnese hat darauf, ungeachtet aller Nachforschungen, keine Antwort ge-

geben; auch die pathologisch-anatomische Untersuchung hat im Allgemeinen keine Aufklärung gebracht. Nur ein Moment aus dem Sectionsprotokolle ist beachtenswerth. Die ungemein harte Schwieler, welche den Oesophagus umgab, umfasste kleine Bronchialdrüsen. Freilich waren diese nirgends verkäst; aber die Annahme, dass in anderen Drüsen sich schon in der Kindheit entzündliche Processe abgespielt haben, welche zu deren Untergange und zur Bildung einer Periadentitis mit mächtiger Entwicklung der Drüsenkapsel und nachträglicher Schrumpfung geführt haben könnten, wird um so näher liegen, als solche Entwicklungen an den Kapseln veränderter und entzündeter Lymphdrüsen nicht gerade zu den Seltenheiten gehören. Damit würde der Beginn der Schwielerbildung sehr weit rückwärts zu verlegen sein und es würde sich dadurch einerseits die ungewöhnliche Härte der Schwieler, andererseits die verhältnismässige Intactheit der Speiseröhrenschleimhaut gut erklären. Damit würden auch die merkwürdigen Gänge verständlich werden, welche gewiss nicht erst durch die Sonden veranlasst sind; sie bedeuten die Wege, welche einst ein Eiterungsprocess einschlug, der durch gelegentliche Perforation in die Speiseröhrenlichtung die Bedingungen zur theilweisen Ausheilung fand, ohne dass diese Durchbrüche ein schwereres Krankheitsbild erzeugten.

3. Der Tod trat in Folge eines Lungenödems ein, nachdem offenbar die letzte Sondirung die Ernährungsflüssigkeit an einen unrechten Ort befördert hatte.

4. Die richtige Behandlung hätte ganz gewiss in der Anlegung einer Magenfistel bestanden; die Versuche zur allmählichen Erweiterung hätten dann ohne Hast unternommen werden können, da die Ernährung inzwischen nicht beeinträchtigt gewesen wäre. Leider verweigerte der Kranke die rechtzeitige Operation, welche wohl nur unter einem starken, durch klare Uebersicht über die verwickelten Verhältnisse gefestigtem Drucke hätte durchgesetzt werden können.

XXX.

(Aus der chirurgischen Facultätsklinik des Professor
W. J. Rasumowsky in Kasan.)

Peritonitis chronica fibrosa incapsulata.

Von

Dr. P. J. Owtschinnikow.

Die chronische Peritonitis tritt in 2 Formen auf — als exsudative und als adhäsive oder sklerosirende Entzündung. In der letztgenannten Form, die bereits von Virchow¹⁾ als eine bedeutungsvolle und nicht seltene Erscheinung notirt worden ist, kommt sie am Häufigsten in der Gestalt von Verwachsungen der einzelnen Bauchorgane mit einander oder mit der Bauchwand zur Erscheinung und wird in der grössten Mehrzahl der Fälle durch diese oder jene Verletzung des Bauches oder durch eine Erkrankung der Bauchorgane bedingt; mitunter bildet sie die Folgeerscheinung einer Operation; kurz, sie ist als eine secundäre, consecutive Erkrankung anzusprechen [Grawitz, Guelliot, Dembowsky, Riedel, Vogel, Henoch, Sykow, Obolensky]²⁾. In Ausnahmefällen kann aber,

¹⁾ Historisches, Kritisches und Positives zur Lehre der Unterleibsaffectionen. Virchow's Archiv. Bd. 5.

²⁾ Grawitz, Statistischer und experimentell-pathologischer Beitrag zur Peritonitis. Charité-Annalen. Jahrgang XI. — Guelliot, Mittheilung auf dem 10. Congresse der Französischen Chirurgen. Revue de Chirurgie. 1896. — Dembowsky, Ueber die Ursachen der peritonealen Adhäsionen nach chirurgischen Eingriffen mit Rücksicht auf die Frage des Ileus nach Laparotomien. Arch. f. klin. Chir. Bd. 37. — Riedel, Ueber Adhäsiventzündungen in der Bauchhöhle. Arch. f. klin. Chir. Bd. 44. — Vogel, Klinische u. experimentelle Beiträge zur Frage der peritonealen Adhäsionen nach Laparotomien. Deutsche Zeitschr. f. Chir. Bd. 63. — Henoch, Ueber einen durch Laparotomie geheilten Fall von chronischer Peritonitis. Berl. klin. Wochenschr. 1901. No. 28. — Sykow, Verletzungen und Erkrankungen des Bauchfells. „Russische Chirurgie“, Lief. 8 (in russischer Sprache). — Obolensky, Ueber intraperitoneale Verwachsungen, deren Pathognose u. Diagnose. Medicinskoje Obosrenie. 1895. No. 5; Russischer Medicin. Bote“. 1889. No. 5 (russisch).

wie es scheint, diese Erkrankung primär und selbständig auftreten, ohne dass ihr eine nachweisbare Infection oder die Erkrankung eines der Bauchorgane vorhergegangen wäre, und dann trägt sie den Namen der idiopathischen Peritonitis [Fränkel¹⁾].

Von den mannigfachen, in Gestalt von Verlöthungen oder Strängen localisirten, umschriebenen Formen der chronischen Peritonitis muss, als pathologisch-anatomisch gesondert dastehend, die eigenthümliche Form der chronischen fibrösen Bauchfellentzündung unterschieden werden, welche die Tendenz hat, sich auf das ganze Peritoneum oder wenigstens auf eine beträchtliche Parthie desselben auszubreiten und es so zu einer fast vollständigen Obliteration zu bringen. Als eine für die betreffende Form charakteristische Erscheinung dient zugleich die Ausbildung einer festeren, fibrösen Kapsel, welche den betroffenen Theil des Bauchraumes mit den darin liegenden Organen (grösstentheils Darmschlingen) umfasst, wobei diese Organe miteinander sowie auch mit der Kapsel selbst mehr oder weniger locker verlöthet erscheinen. Die Kapsel besteht aus straff-faserigem, stellenweise sklerotischem Bindegewebe und liegt in der Peritonealhöhle als ein mehr oder weniger dickwandiger, einen Theil der Darmschlingen beherbergender Sack. Die Kapselwände sind zum Theil auf Kosten des verdickten parietalen Bauchfellblattes gebildet, zum Theil aber durch die Verlöthungen, welche an der Grenze der betroffenen Region liegen. Die in der Kapsel eingeschlossenen Darmschlingen sind, wie oben bereits erwähnt, mehr locker mit einander verlöthet, doch erscheinen diese Adhäsionen immerhin von verschiedenem Alter, und sind bald zart und fein, leicht zu trennen, bald von mehr derbem, festerem Charakter. Das in dieser Weise von den Darmschlingen gebildete Convolut stellt gleichsam eine isolirte, mehr oder weniger massive Geschwulst dar. Dieser Knäuel ist grösstentheils auch mit der ihn einhüllenden Kapsel verlöthet und derart kommt es zu einer fast vollständigen Obliteration des Peritonealraumes in dem von dem Prozesse betroffenen, gewöhnlich recht beträchtlichen Abschnitte des Peritoneum. Uebrigens ermöglicht der nur langsam vorschreitende Process eine Bildung von Hohlräumen zwischen den einzelnen Berührungsflächen der Bauchfellblätter; in diesen Höhlungen sammelt sich Flüssigkeit

¹⁾ Ueber idiopathische, acut u. chronisch verlaufende Peritonitis. *Charité-Annalen*. Jahrgang XII.

an und verhindert dann auf begrenzten Strecken die weitere Verwachsung der Peritonealfächen mit einander. Derart lässt sich die Entstehungsweise der verschiedenen grossen cystoiden Hohlräume denken, welche zwischen den mit einander verwachsenen Organen angetroffen werden.

Die in Rede stehende Form der Peritonitis hat einen chronischen Verlauf und verursacht eine Reihe progredirender Störungen in der Darmfunction, hauptsächlich in Form von chronischer Darmverschlussung mit periodisch auftretenden Darmblähungen; sie führt zu einer Beeinträchtigung der Ernährung und scharf ausgesprochenem Kräfteabfalle, mitunter aber bedingt sie völlige Darmobliteration mit den Erscheinungen des Ileus. Bei der Localisation der Erkrankung im unteren Bauchtheile, im kleinen Becken werden die daselbst gelegenen Organe (Harnblase, Uterus) mit ergriffen; doch können dieselben, wie es scheint, mitunter auch selbst als Ausgangspunkte der Erkrankung dienen. Schmerzen von verschiedenem Charakter und verschiedener Localisation, sowie andere subjective Erscheinungen treten im Gefolge der Erkrankung mit auf. Fiebererscheinungen kommen wie es scheint im Verlaufe des Processes nicht zur Beobachtung.

In der russischen Literatur ist eine eigenthümliche Erkrankung dieser Art u. A. von Tokarenko¹⁾ beschrieben worden. In diesem Falle, welcher eine im Wochenbett liegende Frau betraf, fand sich unten am Bauche eine Geschwulst, die einen Uterus post partum vortäuschte; bei der Operation aber stellte sie sich als ein Convolut mit einander verlötheter Darmschlingen heraus, welche nur von oben, vom freien Theile des Peritoneum her zugänglich waren, weil die am oberen Tumorrande liegenden festen Verwachsungen der Darmschlingen mit dem Peritoneum einen directen Zugang zum Peritonealraume über dem Tumor selbst unmöglich machten. Bei der Operation gelang es das Darmconvolut zu lösen, wobei zwischen den Darmschlingen und dem Bauchfelle abgesackte, mit seröser, fibrinhaltiger Flüssigkeit gefüllte Hohlräume constatirt wurden. Die Operation hatte ein günstiges Resultat; die Kr. blieb 7 Monate unter Beobachtung und fühlt sich geheilt.

¹⁾ Ein Fall von Laparotomie anlässlich umfangreicher Verwachsung des Peritonealraumes (Peritonitis adhaesiva circumscripta chronica). *Annalen d. Russisch. Chirurgie.* 1900. H. 4 (in russischer Sprache).

Auf dem zweiten Congresse der russischen Chirurgen (19. bis 31. Dez. 1901) berichtete Prof. J. A. Praxin über die „Symptomatologie und operative Behandlung umfangreicher interstitieller und den Darm incapsulirender Bindegewebsbildungen bei chronischer Peritonitis“, wobei der Autor über zwei von ihm operirte Fälle dieser Art Mittheilung macht. Bei der Discussion, welche sich anlässlich dieser Mittheilung entspann, erschienen die Ansichten betreffend die Natur der ausgedehnten Darmverwachsungen getheilt. Die einen betrachten diesen Process als eine Erkrankung *sui generis*, wie der Referent selbst und Professor S. P. Fedorow; letzterer erwähnte zwei ähnliche, von ihm operirte Fälle, welche ebenfalls ausgebreitete incapsulirte Darmverwachsungen aufwiesen. Andere dagegen, wie Prof. A. A. Bobroff und Dr. L. N. Warneck, halten es für wahrscheinlicher, diesen Process mit einer tuberculösen Bauchfellaffection in Connex zu bringen. Ebenso entstand auch eine gewisse Meinungsdivergenz in Bezug auf die Behandlungsmethode in derartigen Fällen. Einerseits wurde die Ansicht ausgesprochen, dass hier nur die Laparotomie und Drainirung des Hohlraumes mit partieller Trennung der Adhäsionen anzuwenden sei (falls keine vitalen Indicationen vorliegen); andererseits wurde die vollständige, sorgfältige Ausschälung und die allseitige Loslösung der Darm-schlingen vertreten.

In der Klinik des Herrn Professor W. J. Rasumowsky sind zwei Patienten mit umfangreichen incapsulirten Darmverwachsungen operirt worden. In dem einen Falle, welcher letal endete, wurde eine ausführliche pathologisch-anatomische Untersuchung vorgenommen, in dem anderen wurde das bei der Operation entfernte Object (die Kapsel) mikroskopisch untersucht. Diese Fälle be-rechtigen unserer Meinung nach zu der gewissermaassen begründeten Behauptung, dass die chronisch verlaufende, fibröse incapsulirende Peritonitis eine Erkrankung *sui generis* und als eine pathologisch-anatomisch und klinisch gesondert dastehende Form anzusprechen ist, eine Form, deren Charakteristik wir bereits oben in Kürze gegeben haben.

Ich gehe zur Beschreibung der Fälle über:

Fall I. Kosak P. M. M., 30 Jahre alt. Aufnahme in die Klinik am 27. 2. 1902. Klagt über Vergrößerung des Bauches, Bauchschmerzen und unregelmässigen Stuhl. Genauere Nachfragen ergeben, dass der Patient vor

6 Monaten erkrankt ist, als er zuerst die Bauchanschwellung bemerkte. Schon damals stellten sich Unterleibsschmerzen ein, beständig war ein Gurren im Leibe hörbar und dazu kamen Unregelmässigkeiten des Stuhles — Diarrhöen mit Obstipationen abwechselnd. Schmerzen von drückendem Charakter concentrirten sich in der Mitte des Bauches. Fieberbewegungen waren nicht vorhanden. Ebenso wenig kamen Erbrechen oder sonstige gastrische Erscheinungen vor. Ungefähr dreimal im Verlaufe der letzten 6 Monate fand sich in den Excrementen Blut in geringer Menge, in feinen aderartigen Streifen. In den letzten 2—3 Monaten ist Patient merklich abgemagert und schwächer geworden.

Stat. praes. Patient ist über mittelgross, von starkem Körperbau. Hautfarbe leicht gelblich nüancirt; Panniculus adiposus mässig entwickelt, Knochen- und Muskelsystem normal. Bei Rückenlage ist eine Vergrösserung des Bauches in Form einer kugeligen Auftreibung in der Nabelgegend deutlich bemerkbar. Bauchumfang im Niveau des Nabels 84 cm, Abstand des Nabels vom Proc. xiphoideus 18 cm, vom Nabel bis zur Symphyse 33 cm. Am Unterleibe überall tympanitischer Percussionsschall, welcher in der Gegend der Auftreibung in einen gedämpft-tympanitischen übergeht. Bei der Palpation wird hier gleichsam ein Tumor mit undeutlicher tiefer Fluctuation durchgeföhlt.

22. 3. Operation (Prof. W. J. Rasumowsky): Schnitt durch die Bauchwand in der Mittellinie, vom Scrobiculum bis 4 Finger unterhalb des Nabels. Die Gewebe der Bauchwand sind ein wenig oedematös. Das Bauchfell ist stark verändert, es ist beträchtlich verdickt — bis 0,5 cm. Im Schnitte liegt eine Geschwulst vor, die sich bei aufmerksamer Untersuchung als ein Convolut von Darmschlingen erwies, welche durch zusammenhängende Membranen miteinander verwachsen waren. Durch schichtenweise Trennung der Adhäsionen (mit den Fingern, mit Compressen), durch leichten Zug etc. gelang es, dieses Convolut in die einzelnen Darmschlingen aufzulösen. Nach der Lösung gelang es weiter nach unten vorzudringen und hier fand sich eine geringe Ascitesflüssigkeit. Ein ähnliches Transsudat fand sich unter der Leber zwischen den Adhaesionen. Der Charakter der Verwachsungen variirt — die einen sind mehr oder weniger zart, locker, die anderen derb und fester, stellenweise von knorpeliger Consistenz, mit einer glasigen Oberfläche. In den Hohlraum werden in verschiedenen Richtungen Tampons eingelegt, die zum Theil im oberen, zum Theil aber im unteren Wundwinkel lagen; in den letzteren wurde ausserdem ein Drain eingeföhrt. Die Wunde wurde zum grössten Theil vernäht. Druckverband (mit Heftpflaster).

Verlauf nach der Operation: Am Operationstage ist die Abendtemperatur 38°, Puls 120, von mittelmässiger Füllung. Einmal Erbrechen. Zur Nacht subcutane Morphiuminjection. Am folgenden Morgen, bei einer Temp. von 37,7°, Pulsschwankungen zwischen 120 und 130, gegen Abend wird der Puls weich und schwach. Der Leib ist bei Druck etwas empfindlich. Der in spärlichen Mengen entleerte Harn ist von gesättigt gelber Farbe. Abends um 8 Uhr werden 600,0 ccm einer physiologischen NaCl-Lösung subcutan injicirt

und eine Coffeinjection verordnet. Um 11 Uhr spät nochmals 500,0 NaCl-Lösung. Der Puls fällt mehr und mehr. Zweimal Erbrechen galliger Massen. Morgens am 24. 3. noch eine Injection von 400,0 der NaCl-Lösung. Der Puls ist in der Art. brachialis kaum zu fühlen. Um zwei Uhr Exitus.

Die Section, der ich beiwohnte, wurde von dem rühmlichst bekannten russischen pathologischen Anatomen, dem leider zu früh verstorbenen Professor N. M. Lü bimow, ausgeführt; in dessen Manuscripten fand sich das ausführliche Sectionsprotokoll dieses Kranken, bei welchem ausser Peritonitis noch (bei Lebzeiten nicht diagnosticirter) Morbus Banti gefunden wurde, dessen monographische Beschreibung der verstorbene N. M. Lü bimow zum Druck vorbereitete. Aus diesen Manuscripten gestatte ich mir diejenige Stelle in pleno zu citiren, welche sich auf die interessirende Erkrankung, d. h. auf die Peritonitis fibrosa bezieht:

„Cavum abdominale. Nach Entfernung der Nähte gehen die Ränder der Bauchwunde frei auseinander; die Wundränder sind weder oedematös noch infiltrirt, und erscheinen schwach rosa gefärbt. Der Mulltampon liegt in einem Canale, welcher zwischen den, durch derbe fibröse Bänder miteinander verklebten Dünndarmschlingen gebahnt ist. Die übrigen Abschnitte des Dünndarms sind mit der Innenfläche der vorderen Bauchwand fest verlöthet. Die Serosa der losgelösten Darmschlingen erscheint uneben, etwas hyperämisch und mit Resten der fibrösen Auflagerungen bedeckt. In dem Canale ist weder Flüssigkeit noch Eiter enthalten. Die mit der vorderen Bauchwand verwachsenen Darmschlingen gestatten es nicht, weiter in die Bauchhöhle zu dringen und das gegenseitige Verhalten der Organe daselbst zu besichtigen. Der bei der Operation ein wenig freigelegte und dem Auge zugängliche Theil der vorderen Bauchwand zeigt, dass das Peritoneum von einer derben fibrösen bindegewebigen Auflagerung bedeckt ist. Diese Schicht ist 1—3 mm dick, von röthlich-grauer Farbe, welche an den dickeren Stellen in eine gelblich-weiße übergeht. Nicht überall gelingt es, diese fibröse Lage vom Peritoneum zu sondern. Durch vorsichtige Manipulationen wurden allmählich die vordere Bauchwand und die anhaftenden Darmschlingen voneinander abgelöst. Nachdem die also freigelegten Hälften der vorderen Bauchwand auseinander gezogen waren, mussten noch die miteinander verklebten Dünndarmschlingen isolirt werden. Bei der Lösung des Darmconvolutes stiess man stellenweise auf pflaumen- bis apfelgrosse, mit durchsichtiger seröser Flüssigkeit gefüllte Hohlräume. Nachdem die Dünndarmschlingen gelöst und bei Seite gelegt waren, gelang es doch nicht weder Leber noch Dickdarm noch Milz zu Gesicht zu bekommen. Die neugebildete fibröse Bindegewebsschicht erreicht den vorderen Leberrand, den unteren Theil der grossen Magencurvatur und den unteren Rand des linken Abschnittes vom Colon transversum, um sich von dort über die untere Leberfläche, den unteren Rand des nach aufwärts gezogenen Colon und dessen Mesocolon auszubreiten und dann auf die hintere Bauchhöhlenwand überzugehen. Rechts zieht die genannte Schicht an der vordern Bauchwand hin und tritt von hier zum inneren Rande des Coecum und des Colon ascendens; diese letzteren sind lateral von der Bindegewebsschicht gelagert,

wobei die fibröse Schicht auch hier auf die hintere Wand übergeht. Links wendet sich diese fibröse Lage zum inneren Rande des Colon descendens und S-Romanum. Nach abwärts zieht dieselbe an der vorderen Bauchwand zur Harnblase und bedeckt die letztere, indem sie dem Verlaufe des Peritoneum folgt, bekleidet sodann die Excavatio recto-vesicalis und gelangt sodann zur hinteren Bauchwand. Auch diese wird von der fibrösen Lage ausgekleidet, bis die letztere an die Wurzel des Mesenterium herantritt, um hierselbst ihr Ende zu finden; nur einzelne kleine zungenförmige Ausläufer des neugebildeten Bindegewebes pflanzen sich auf das Mesenterium selbst fort. Derart ist in dem Peritonealraume ein geschlossener Sack entstanden, welcher die Dünndarmschlingen einhüllt. Zugleich erscheint die Bauchhöhle in zwei Abschnitte gesondert. Nachdem die fibröse Schicht oben abgelöst worden war, erwies es sich, dass die obere Leberfläche, die Aussenseite des Magens, die äussere Milzoberfläche durch derbe Bindegewebsstränge mit dem Diaphragma verlöthet sind. Im Zwischenraume zwischen Leber und Magen liegt das zusammengeballte, von Bindegewebssträngen umstrickte Netz. Das Colon transversum wie auch der ganze Dickdarmtractus liegen ausserhalb des fibrösen Sackes und sind mit der unteren Leberfläche, dem Magen und der Milz verwachsen. Die Mesenterialdrüsen sind nicht vergrössert.“

Fall 2. Im September 1906 wurde der 16jährige Jüngling S. J., ein Tschuwasche, in die Klinik des Herrn Professor W. J. Rasumowsky aufgenommen. Der Kranke war in den gewöhnlichen Verhältnissen des russischen Dorflebens aufgewachsen und in letzter Zeit als Handlungsdiener in einem Krämerladen angestellt. Im Jahre 1904 hatte er sich durch einen Revolverschuss in die Seite leicht verwundet (die Wunde war keine perforirende). Den Beginn der gegenwärtigen Krankheit datirt er vom Dezember 1905, als er zuerst eine Vergrösserung des Bauches und Obstipation bemerkte. Seit April 06 ist der Unterleib beträchtlich grösser geworden und zugleich entwickelten sich in voller Stärke diejenigen Erscheinungen, welche den Kranken zwangen, in der Klinik Hilfe zu suchen, nämlich: Vergrösserung und Spannung des Bauches, hartnäckige Obstipation, mitunter bei völliger Stauung der Gase und Schmerzen im linken unteren Theile des Bauches. Nach der Stuhleerung oder nach Abgang der Gase nehmen die subjectiven Symptome der Spannung und der Schmerzen zwar etwas ab, doch hören sie nie ganz auf. Manchmal tritt bei Bauchblähung eine leichte Dyspnoë (Verkürzte Inspirationsphase) auf. Zugleich klagt Patient über Appetitmangel und Abnahme der Körperkraft. Vordem hatte sich Patient eines guten Wohlseins erfreut, er erinnert sich nicht, je krank gewesen zu sein. Kein Husten. Hereditäre Belastung ist, soweit sich dies klarstellen lässt, nicht vorhanden.

Status praesens: Bleicher, anämischer Jüngling, äusserst abgemagert, mit schwach entwickeltem Panniculus adiposus. Die Haut rein, dünn, durchsichtig; das subcutane venöse Gefässnetz schimmert deutlich durch, besonders an den Oberschenkeln und der Bauchwand. Im linken Hypochondrium und über der Crista ossis ilei sin. rundliche pigmentirte Narben von geringer Grösse,

die Reste der früheren Schusswunde. Knochen- und Muskelsystem unverändert. Lymphknoten nirgends vergrössert.

Besonders auffallend sind die Vergrösserung und unregelmässige Configuration des Unterleibes. Vorn ist eine deutliche, über den Nabel hinweglaufende Querfurche zu bemerken. Bei aufrechter Lage des Kranken tritt diese Furche besonders scharf hervor und gleicht sich bei Rückenlage etwas aus. Oberhalb und unterhalb der Furche finden sich zwei seichte kuppelförmige Erhebungen. Der Leibumfang ist im Niveau des oberen Wulstes 69 cm, über der Furche 67, unterhalb derselben 69 cm. Die Bauchwand ist stark gespannt, besonders im unteren Theile, unterhalb der Furche. Die Spannung des Bauches nimmt in liegender Stellung etwas ab. Im unteren Theile der Bauchhöhle wird eine elastische, gleichsam fluctuirende Geschwulst durchgeföhlt, während dagegen in der Nabelgegend, an der Stelle der Querfurche, eine nicht empfindliche, derbe, etwas verschiebbare Verhärtung sich durchfühlen lässt, welche letztere längs der Querfurche sich hinzieht und keine scharfen Grenzen besitzt. Bei Palpation bekommt man in der Nabelgegend constant plätschernde Geräusche, die nach Angabe des Kranken auch bei mehr oder weniger brüsken Bewegungen hörbar sind. Die Bauchpercussion ergibt bei aufrechter Lage des Kranken fast überall hellen tympanitischen Schall, welcher im unteren Theile links in einen gedämpften, in der Mitte und rechts aber in einen gedämpft-tympanitischen übergeht. Bei horizontaler Lage des Kranken ändern sich die percutorischen Erscheinungen insofern, als der gedämpfte und gedämpft-tympanitische Schall schwindet. Die Leberdämpfung hält sich in normalen Grenzen, die Milz ist ebenfalls nicht vergrössert. Der Zustand der Brustorgane ist befriedigend. Körpergewicht des Kranken 31,0 Kilo.

Die Diagnose wurde auf tuberculöse Peritonitis gestellt und (12. 10.) unter Chloroformnarkose die Laparotomie ausgeführt (Prof. Rasumowsky). Schnitt durch die Bauchwand in der Linea alba beginnt etwas oberhalb des Nabels und erstreckt sich einige Centimeter weit nach abwärts, unterhalb des Nabels. Dicht unter dem Peritoneum liegen die mit dem letzteren sowie auch mit einander verlötheten Darmschlingen, indem sie unter dem Nabel ein förmliches Convolut bilden; dieses Convolut erscheint durch einen breiten, platten in querer Richtung nach rechts und links sich verbreitenden Strang comprimirt. Der Versuch, irgendwo im Umkreise eine von Verwachsungen freie Stelle zu finden, misslang und wurde darauf der Bauchschnitt nach oben und unten verlängert. Darauf gelang es durch vorsichtige Manipulation die nächst liegenden Darmschlingen sowohl von dem parietalen Peritonealblatte als auch von einander selbst loszulösen. Das Bild wurde klarer: der quer verlaufende, derbe, in der Mitte breite und nach beiden Seiten hin sich verschmälernde Strang comprimirt die mit einander verlötheten Darmschlingen und zieht, hier und da an der vorderen Bauchwand sich anheftend, nach beiden Seiten hin zu den lateralen Hälften des parietalen Bauchfellblattes, um schliesslich mit dem letzteren zu verschmelzen. Die Darmschlingen sind mit dem Strange verwachsen und ungleichmässig aufgebläht. Vorsichtig, zum Theil auf stumpfem Wege, zum Theil aber mit Hilfe des Messers wurde die Trennung der Ver-

wachsungen in dem centralen Theil des Stranges vorgenommen. Dieses gelang in dieser oder jener Weise ohne Continuitätsverletzung der Darmwand; hierbei wurden an einigen Darmschlingen im Bereiche der Verwachsungen (jedoch nicht an den frei liegenden Partien der Serosa) in spärlicher Menge kleine (mohnkorn- bis hirsekorn-grosse) gelblich-weiße, rundliche Gebilde angetroffen. Durch das derbe Gewebe des Stranges hindurch gelang es bis an die tiefer liegenden Schlingen vorzudringen, wobei aus einem kleinen Hohlraume, der von diesem Darmconvolute gebildet und von dem Strange bedeckt wurde, eine geringe Menge (etwa ein Esslöffel voll) seröser Flüssigkeit herausfloss. Nach Isolirung der unter dem Strange liegenden Darmschlingen wurde dieser letztere in seinem centralen Theile (mehr nach rechts hin) durchschnitten, um die weiter bevorstehenden Manipulationen zu erleichtern. An der unteren Fläche des Stranges fanden sich mehrere kleine Cysten mit dünnen, leicht zerreisslichen Wänden und flüssigem, serösem Inhalte von gelblicher Farbe. Nachdem der Strang in seiner centralen Partie losgelöst und durchschnitten worden war, liess er sich auch lateralwärts leichter abpräpariren, bis man endlich an seine Insertionsstellen am lateralen Peritoneum anlangte; hier wurde der zwischen Klemmpincetten gefasste, bandartige Strang durchschnitten und die Stümpfe unterbunden. Am breitesten war die Insertion linkerseits, rechts dagegen war der Strang relativ schmaler und nahm hier seine Insertion eine kleinere Fläche ein. Nach Entfernung des bandartigen Stranges (welcher einen Theil der Kapsel bildete) wurden die Darmschlingen an den übrigen Verlöthungen freigelegt und anstatt der einzelnen ungleichmässigen Auftreibungen nahm der betreffende Darmabschnitt jetzt ein gleichmässiges Volum an. Soweit dies ohne Gefahr eines Trauma des Darmes möglich war, wurden die oberen und unteren Darmpartien von dem parietalen Bauchfellblatte manuell abgelöst. Hiermit war die Operation beendet. An den Stellen, wo die Adhäsionen von relativ grösserer Resistenz gewesen und wo die Loslösung nicht ohne grössere Quetschung bewerkstelligt werden konnte — d. h. im Centrum und links — wurden Jodoformtampons eingelegt. Vernähung des Peritoneum durch Seidenfäden und Vereinigung der Hautwunde durch eine Metallnaht. Vereinigender Heftpflasterverband. Am Schlusse der Operation subcutane ClNa - Injection (400,0).

Die Wundheilung verläuft gut. In den ersten drei Tagen wird, bei einer Temperatur, die $37,5^{\circ}$ nicht übersteigt, ein frequenter (bis 140), doch meist voller und regelmässiger Puls notirt. Salzklysmen mit Cognac; vom zweiten Tage an eine Tasse schwachen Thee per os. Urinentleerung unbehindert. Etwas trockene Zunge. Vom zweiten Tage an werden peristaltische Geräusche hörbar. Der Bauch ist etwas aufgetrieben. Pat. klagt über Schwere im Unterleibe. Der Schlaf ist unruhig. Abends am 14. 10. tritt mit Entleerung von Gasen eine deutlich ausgesprochene Besserung des Zustandes ein. Am 15. 10. war der Schlaf gut. Die Gase werden leicht ausgeschieden. Verordnung eines Laxans (Karlsbader Salz); Abends zweimal Stuhlgang. Das subjective Befinden ist deutlich gehoben, die Gesichtsfarbe frischer. Puls 80, voll und regelmässig, Temperatur $36,9^{\circ}$. Von diesem Tage an bleibt der Puls in

den Grenzen der normalen Frequenz. Es wird flüssige Speise (Bouillon, Milch) gestattet; vom 18. 10. stellt sich guter Appetit ein. Der Kranke bekommt die Erlaubniss, Eier zu essen. Von Zeit zu Zeit macht sich eine leichte Auftreibung des Bauches bemerkbar. Einen Tag um den andern wird ein Laxans eingegeben. Angesichts der fortschreitenden Besserung der Darmfunction und des Appetites werden vom 21. 10. an Fleisch- und Brodspisen in geringen Mengen gestattet.

24. 10. Verband. Beide Tampons werden entfernt, die Wundhöhle wird mit zweiprocentiger Wasserstoffhyperoxydlösung ausgespült; es wird ein Drain applicirt. Am Abend desselben Tages klagt Pat. über Unterleibsschmerzen. Temperatur 36,5°, Puls 100. Vom 25. 10. an stellt sich der frühere befriedigende Zustand wieder her. Temperatur und Puls überschreiten die normalen Grenzen nicht. Vortrefflicher Appetit. Täglich ein leichtes Laxans und Klysmen.

29. 10. Die Nähte werden herausgenommen, die Wunde wird mit zweiprocentigem Wasserstoffhyperoxyd ausgespült. Am 7. 11. wird dem Kranken gestattet zu sitzen. 12. 11. Der Drain wird durch einen kürzeren und dünneren ersetzt. Ausspülen der Wunde mit Wasserstoffhyperoxyd. Nach zwei Tagen fiel der Drain in Folge einer unvorsichtigen Bewegung des Kranken heraus. 15. 11. Verband. Der Drainagekanal hat sich fast ganz geschlossen; es wird ein feiner Tampon eingelegt.

17. 11. wird das Umhergehen gestattet. Von da ab stellt sich regelmässiger täglicher Stuhlgang ein, und der Kranke erholt sich zusehends, wie dies aus den folgenden Daten seines Körpergewichtes hervorgeht.

17. 11. Körpergewicht 31,8 kg. Gewichtszunahme im Vergleich mit dem Zustande vor der Operation 0,8 kg.

25. 11. Körpergewicht 33,4 kg.

3. 12. Körpergewicht 34,4 kg.

10. 12. Körpergewicht 35,5 kg.

17. 12. Körpergewicht 37,7 kg.

Somit betrug die Gesamtzunahme des Körpergewichtes im Verlauf eines Monats 5,9kg, und im Vergleich mit dem vor der Operation gefundenen 6,7kg.

24. 12. Körpergewicht 37,1 kg, Abnahme um 0,6 kg.

1. 1. 1907. Körpergewicht wie letzthin.

Darauf steigt auf's Neuo das Körpergewicht.

14. 1. Körpergewicht 38,2 kg. Zunahme 1,1 kg.

Gesamtzunahme seit der ersten Wägung nach stattgefundener Operation (17. 11.) 6,4 kg, und im Vergleich mit dem Befunde vor der Operation 7,2 kg.

15. 1. Der Kranke wird aus der Klinik entlassen. Er sieht recht gut aus, Gesicht frisch, rothwangig. Appetit vortrefflich. Täglicher Stuhl, mitunter zweimal an einem Tage. Gasverhaltung nicht zu bemerken. Unterleib weich, an der Stelle der Narbe in der Mittellinie etwas eingezogen, Configuration regelmässig. Umfang in der Nabellinie 66 cm, an der Stelle des früheren oberen Wulstes 65 cm, unterhalb des Nabels 65 cm.

Pat. bleibt bis jetzt (März 07) unter Beobachtung und fühlt sich sehr wohl.

Der bei der Operation excidirte Strang stellt ein plattes, bandartiges

Gebilde dar, welches aus derbem, fibrösem, sklerosirtem Gewebe besteht. An einer seiner Flächen finden sich kleine (nicht über nussgrosse) Cysten mit durchsichtigem serösen Inhalte. Von diesen Cysten ist nur eine uneröffnet erhalten, und diene der Inhalt dieser Cyste zur Anfertigung von Trockenpräparaten. Beim Schneiden des Stranges hört man ein deutliches Knirschen; er besteht aus einem festen, weisslichen Gewebe; letzteres ist in den centralen Theilen wenig bluthaltig und blutreicher an der Oberfläche, von der letzteren gehen bald feine durchsichtige Membranen, bald stärkere Schnüre ab. An den Schnittflächen werden stellenweise kleine gelbliche Gebilde angetroffen, ganz ähnlich denjenigen, welche bei der Operation an den Stellen der Darmverwachsungen constatirt wurden. Zur mikroskopischen Untersuchung dienten sowohl Stückchen aus dem derbem, die eben erwähnten gelblichen Knötchen tragenden Gewebe, als auch die cystenhaltigen Gewebspartien, sowie endlich auch die zarten, mehr oder weniger dünnen Membranen.

Die mikroskopische Untersuchung ergab Folgendes:

Trockenpräparate des Cysteninhaltes. Die spezifische Färbung mit Ziehl'schem Fuchsin giebt keine Hinweise auf die Gegenwart von Tuberkelbacillen. Ebenso spricht das Resultat der einfachen Methylenblaufärbung dafür, dass weder eine Bakterienflora überhaupt noch irgend andere Formelemente vorhanden sind. Die spärlich und selten vorkommenden rothen Blutkörperchen sind wahrscheinlich nur eine zufällige Beimengung, die bei der Punction aus der Cystenwand in den serösen Cysteninhalt geriethen und mit demselben in die ansaugende Spritze gelangten. Dies ist um so wahrscheinlicher, als die genannten Formelemente nicht in allen Präparaten angetroffen werden. Als Bestandtheile des Cysteninhaltes lassen sich nur form- und structurlose Schollen constatiren.

Von den die Verwachsung der Organe vermittelnden Bindegewebssträngen wurden Stückchen entnommen und in Alkohol und Flemming'scher Lösung fixirt. Das mikroskopische Bild ist nichts weniger als complicirt und dabei sehr einförmig. Die derberen, festeren Verwachsungen bestehen aus sklerosirtem, sehr zellenarmem Bindegewebe, welches in seinen centralen Theilen schwach vascularisirt erscheint, während dagegen die peripheren, oberflächlichen Schichten relativ am gefässreichsten sind und mitunter sehr zahlreich entwickelte Gefässe aufweisen. In den letztgenannten Schichten finden sich stellenweise kleinzellige Infiltrationen, welche hauptsächlich den kleineren Gefässen entlang ziehen oder aber, in den weniger vascularisirten Partien, zu kleinen Gruppen vereinigt sind. Diese Zellenansammlungen besitzen keine bestimmte Structur und erscheinen aus kleinen Zellen, sogenannten Lymphocyten zusammengesetzt. Hier und da stösst man auf Züge jungen Bindegewebes, in welchem Fibroblasten enthalten sind. Was die kleinen, gelblichen Gebilde betrifft, welche makroskopisch an Tuberkelknötchen erinnern, so erweisen sich dieselben bei der mikroskopischen Untersuchung einfach als cystenartige, mit structurlosem körnigen Inhalte gefüllte Hohlräume. Die Wandungen derselben sind von dem umgebenden Gewebe nicht gesondert und haben an ihrer Innenfläche keine besondere Auskleidung.

Das mikroskopische Bild der grösseren Cysten gestattet, dieselben als Ueberbleibsel der Peritonealhöhle anzusprechen, welche zwischen den bindegewebigen Verlöthungen eingeschlossen liegen. Die Cystenwand besteht sowohl an der mit dem Strange verschmolzenen als auch an der übrigen, frei liegenden Peripherie aus einem gleichmässig derben Bindegewebe; an der Innenfläche der Cysten aber lässt sich ein Endothel nachweisen, obwohl es allerdings nur stellenweise, in Gestalt abgeplatteter, comprimierter Elemente erhalten ist.

Die feineren Membranen bestehen aus jüngerem, relativ zellreicheren Bindegewebe mit entwickelter Vascularisation.

Schnitte aus verschiedenen Theilen geben bei entsprechender Färbung ein negatives Resultat bezüglich Tuberkelbacillen, was sich aus der Abwesenheit der charakteristischen Gebilde, d. h. der Tuberkelknötchen, wohl erklären lässt.

Demnach findet die vor der Operation gestellte Diagnose in den mikroskopischen Befunden keine Bestätigung, obschon das bei der Operation sich enthüllende makroskopische Bild wohl zu Gunsten dieser Diagnose zu sprechen schien. Wir haben hier ersichtlich einen einfachen chronischen Process von demselben Typus vor uns, wie er in dem zuerst beschriebenen Falle beobachtet worden ist. Leider fanden sich in den Manuscripten des Professor N. M. Lü bimow keine Daten über die mikroskopische Untersuchung. Jedoch erhellt schon aus der Beschreibung des makroskopischen Bildes, dass hier keine Andeutungen auf eine Erkrankung tuberculösen Charakters vorliegen, und scheint mir der Name „Peritonitis chronica fibrosa incapsulata“, welchen der verstorbene Professor Lü bimow in seinem Sectionsprotokolle dem Prozesse gegeben hat, dem Wesen der Erkrankung durchaus zu entsprechen. Das, was bei der Operation des zweiten der von uns hier beschriebenen Fälle gefunden wurde, erscheint den Befunden bei der Autopsie des ersten Falles völlig analog, und lässt sich die oben erwähnte Benennung auch auf diesen Fall vollständig anwenden.

Die beschriebene Form der chronischen Peritonitis beansprucht, abgesehen von ihrem pathologisch-anatomischen Interesse, auch eine praktische Bedeutung, da dieselbe einer erfolgreichen Behandlung wohl zugänglich ist, wie es die bis jetzt freilich nur beschränkte klinische Erfahrung (der sich auch die Erfahrung unserer Klinik anreihen lässt) beweist.

XXXI.

(Aus der chirurg. Abtheilung der Städtischen Kranken-
anstalt Magdeburg-Sudenburg.)

Beitrag zur endothorakalen Oesophagus- chirurgie.¹⁾

Von

Prof. Dr. W. Wendel.

(Mit 2 Textfiguren.)

M. H.! Gestatten Sie, dass ich Ihre Aufmerksamkeit in Anspruch nehme für ein Problem modernster chirurgischer Technik, welches noch kaum eine grössere practische Bedeutung gewonnen hat, welches aber sicher ist, das höchste Interesse nicht nur des Chirurgen, sondern jedes Arztes zu finden, da es zum Ziele hat, ein neues Gebiet für das chirurgische Können zu erschliessen, ich meine die Chirurgie des Brusttheiles der Speiseröhre. Sauerbruch hat das grosse Verdienst, unter dem anregenden Einfluss seines grossen Lehrers, v. Mikulicz, nicht nur durch sein bekanntes Verfahren den einzig aussichtsvollen transpleuralen Weg zum Oesophagus erschlossen zu haben, sondern er hat auch in zahlreichen, äusserst schwierigen und interessanten Experimenten die Grundlage für die operative Oesophagustechnik im Speciellen geschaffen. Man braucht nur die enthusiastischen Ausführungen und Ausblicke zu lesen, welche v. Mikulicz auf dem Chirurgencongress 1904 an die Auffindung des Sauerbruch'schen Verfahrens knüpft, um die Tragweite der ganzen Frage zu würdigen.

Ich habe im letzten Sommer zweimal hintereinander Gelegenheit gehabt, mich beim Menschen mit der Oesophaguschirurgie

¹⁾ Vorgetragen am 2. Sitzungstage des XXXVI. Congresses Deutschen der Gesellschaft für Chirurgie, 4. April 1907.

practisch zu beschäftigen. Ich habe dazu nicht die von Sauerbruch angegebene Kammer benutzt, sondern den von Brauer construirten und von der Firma Dräger, Lübeck, mit vielen Verbesserungen versehenen sogenannten Ueberdruckapparat. Ich muss mich auf die zwischen Sauerbruch und Brauer geführte Polemik über die Vorzüge und Nachtheile ihrer Apparate kurz einlassen, da es ja nach den Ausführungen von Sauerbruch und Tiegel fast als Leichtsinns aufgefasst werden könnte, wenn ein Chirurg sich des „Ueberdruckverfahrens“ bediente.

Aus Brauer's Aufsatz in der Deutschen medizinischen Wochenschrift (1906, No. 14) geht genugsam hervor, wie unrichtig sowohl in physiologischer als auch in physikalischer Hinsicht Sauerbruch's Deductionen über die Inferiorität des „Ueberdruckverfahrens“ sind. Die physiologischen Experimente Sauerbruch's sind für den Brauer'schen Ueberdruckkasten von Seidel¹⁾ nachgeprüft worden, mit dem Ergebniss, dass keinesfalls der Brauer'sche Kasten ungünstigere physiologische Bedingungen bietet, als die Sauerbruch'sche Kammer und dass daher seine Anwendung beim Menschen wohl berechtigt ist.

Ich habe mir ein Urtheil darüber, ob ich den Brauer'schen Kasten beim Menschen anwenden dürfte, bilden müssen, ehe Seidel seine Ergebnisse veröffentlicht hatte. Ich bin dabei von folgenden Erwägungen ausgegangen:

Die physiologischen Wirkungen der beiden Verfahren, welche dazu dienen, die Pneumothorax-Folgen bei Eröffnung einer oder beider Pleurahöhlen auszuschalten, hängen naturgemäss einzig und allein ab von den physikalischen Verhältnissen, welche sie schaffen. Diese physikalischen Verhältnisse sind Druckverhältnisse. Es wird daher wichtig sein, sich eine Vorstellung von der absoluten Grösse der drückenden Kräfte zu verschaffen. „Ueberdruck“ und „Unterdruck“ sind ja ganz relative Grössen, sie beziehen sich auf den atmosphärischen Druck. Dieser selbst ist aber keine Constante. Er wechselt nach uns unbekanntem Gesetzen mit der Witterung. Aber er hat eine ganz gesetzmässige Abhängigkeit von der Anziehungskraft der Erde und nimmt daher in gesetzmässiger Weise ab, je mehr wir uns von der Erdoberfläche oder dem als Normale geltenden Meeresniveau entfernen.

¹⁾ Siehe Verhandlungen des 36. Congr. der Deutsch. Gesellsch. f. Chirurgie. Th. II und Langenbeck's Archiv. Bd. 83.

Bei einer Höhendifferenz von 100 Metern beträgt nun die Luftdruckdifferenz 9 mm Quecksilber oder, da Quecksilber ein spezifisches Gewicht von 13,59 hat, etwa 12 cm Wasser. Sauerbruch¹⁾ giebt nun an, dass in seiner Kammer ein Unterdruck von 4—12 mm angewendet wird und Friedrich bezeichnete auf dem 36. Chirurgencongress selbst 7 mm als die normale Differenz, welche in der Kammer hergestellt wird und welche natürlich nach Bedarf variiert wird. Dem entsprechen genau meine Erfahrungen mit dem Brauer'schen Kasten. Hier ist 10 cm Wasser, d. h. fast genau 7 mm Quecksilber die normale Differenz. Diese Druckdifferenz entspricht einer Höhendifferenz von rund 80 m. Das heisst also, wenn wir einen Menschen in der Sauerbruch'schen Kammer operieren und seine Pleurahöhlen bei 7 mm Unterdruck eröffnen, so setzen wir die Pleurahöhlen und damit die Aussenflächen der Lungen unter dieselben Verhältnisse bezüglich des Luftdruckes, als ob sie 80 m höher lägen, als der Höhenlage des Operationsortes über dem Meeresniveau entspricht. Das Umgekehrte geschieht im Brauer'schen Kasten. Hier wird der von Mund und Nase aus auf die Lungeninnenfläche wirkende Druck um 7 mm Quecksilber erhöht. Hier wird also die Lungeninnenfläche unter Druckverhältnisse gesetzt, welche einer um 80 m tieferen Höhenlage entsprechen würden. Nun will es die Ironie des Schicksals, dass die Höhendifferenz zwischen Breslau und Marburg, den beiden Versuchsstädten zur Zeit der Sauerbruch'schen Polemik, 80 m beträgt, da Breslau 112 m, Marburg 192 m über dem Meere liegt. Wenn also Brauer und Sauerbruch gleichzeitig bei dem für ihre Orte normalen Luftdruck operierten, so war die absolute Grösse des auf Lunge und Pleura wirkenden Druckes in beiden Apparaten genau gleich. Sauerbruch hatte den Kopf des Patienten unter Breslauer Druck und eröffnete die Pleura unter Marburger Druck und Brauer eröffnete unter seinem Marburger Druck die Pleura, nachdem er den Kopf des Patienten unter Breslauer Druck gesetzt hatte.

Wenn man sich nun vorstellt, dass Operationen nicht nur unter so geringen Höhendifferenzen gemacht werden, wie sie zwischen Marburg und Breslau herrschen, sondern dass z. B. in der Schweiz oder Tirol mit einem der beiden Apparate operiert würde, so sind

1) cf. Münchn. med. Wochenschrift. 1906. No. 1.

die Unterschiede in dem absoluten Druck, der überhaupt einwirkt, ganz enorm, constant bleibt überall nur die Differenz zwischen innerem und äusserem Kastendruck und diese Differenz ist bei Brauer's Apparat ganz gleich dem in Sauerbruch's Kammer. Und wo auch immer operirt werden möge, die physikalischen Verhältnisse in der Sauerbruch'schen Kammer sind für 7 mm Unterdruck genau die gleichen als an einem um 80 m höher gelegenen Ort für 7 mm Ueberdruck im Brauer'schen Kasten.

Nun hat Sauerbruch, um trotzdem einen Unterschied festzustellen, gesagt, dass in seinem Apparate durch „Saugung“ ein den physiologischen Verhältnissen bei der Athmung entsprechender günstiger Einfluss auf die Circulation ausgeübt werde. Es braucht kaum gesagt zu werden, dass dieselbe „Saugung“ beim Brauer'schen Kasten stattfinden muss, wenn sie durch die Sauerbruch'sche Kammer geleistet wird. Denn genau an gleicher Stelle des Körpers liegt die Trennungsfläche, welche den höheren vom niederen Druck scheidet, bei beiden Apparaten. Will man die Wirkung, welche der niedrigere Druck ausübt, als „Saugung“ bezeichnen, so wirkt die Saugung bei beiden Verfahren auf die gleichen Körperteile. Eine Saugung wie beim sogenannten negativen Druck findet überhaupt nicht statt. Es wirken zwei Kräfte ein, von denen die eine um so viel grösser ist, als die andere, dass sie der Elasticität der Lungen die Waage hält. Wirksam ist weder Druck noch Saugung, in gegensätzlichem Sinne gebraucht, sondern wirksam ist ein höherer und ein niederer Druck und der Nutzungswerth liegt allein in der bei beiden Apparaten gleichen Differenz von 7 mm Quecksilber.

Nach meinen physikalischen Kenntnissen kann ich mich von einem principiellen Unterschiede in der Wirkung demnach nicht überzeugen. Dagegen besteht ein grosser Unterschied im Preise, in dem Verkehr zwischen Operateur und Narkotiseur u. s. w., ein Unterschied, der sehr zu Gunsten des Brauer'schen Apparates gelegen ist.

Das letzte Wort wird ja hier, wie auch sonst, die praktische Erfahrung sprechen. Ich habe jedenfalls aus persönlichen Unterredungen mit Prof. Brauer und aus Versuchen an Thier und Mensch, welche ich mit seinem Apparate in der Marburger chirurgischen Klinik gesehen habe, die Ueberzeugung gewonnen,

dass der Ueberdruckapparat durchaus das leistet, was für seinen Zweck nur irgend in Frage kommt. Er hat sich in der That bei meinen beiden Operationen vortrefflich bewährt. Es ist hier der Ort, meinem verehrten Lehrer, Herrn Geh. Rath Küster, Marburg, den besten Dank dafür abzustatten, dass er mir für die Operationen seinen Apparat geliehen hat. Schon die Thatsache, dass der Apparat sich so schnell hat transportiren lassen und dass er nach dem Transport, ohne Hülfe eines Fachmannes zusammengesetzt, sofort im vollen Sinne leistungsfähig war, hat das Vertrauen gerechtfertigt, das ich auf ihn gesetzt habe. Ich habe ihn daher für meine Abtheilung angeschafft.

Ich lasse zunächst die Krankengeschichten folgen.

1. Albert B., 26 Jahre alt, aus Magdeburg, stammt aus gesunder Familie und war, abgesehen von einem Influenzaanfall, nie wesentlich krank. Er ist wegen Leistenbruches militärfrei. Im April 1905 bekam er bei jeder Mahlzeit Singultus, und zwar so, dass er nach den ersten Bissen die Mahlzeit auf einige Minuten unterbrechen musste. Dann konnte er ungestört weiter essen. Schon damals stellte ein consultirter Arzt Verengerung der Speiseröhre fest und leitete eine Sondenbehandlung ein. Der Erfolg war Anfangs gering, später verloren sich während einer Urlaubsreise alle Beschwerden und der Patient fühlte sich bis Anfang October 1905 ganz wohl. Da trat plötzlich nach einer Mahlzeit Erbrechen ein und dies wiederholte sich, sobald feste Speisen genossen wurden. Er war daher auf flüssige Speisen angewiesen. Die Sondenbehandlung wurde wieder aufgenommen, bis im December Fieber eintrat. Am 4. Januar 1906 wurde eine Witzel'sche Magenfistel angelegt, da die Sondirung nicht eine ausreichende Ernährung ermöglicht hatte. Der Gewichtsverlust in 3 Monaten hatte 30 Pfund betragen. Nach der Gastrostomie hob sich das Gewicht im Verlaufe von 4 Monaten um fast 20 Pfund. Ich bekam den Patienten im März 1906 in Behandlung. Eine sichere Diagnose lag nicht vor. Bei der Jugend des Patienten war man naturgemäss geneigt, eine gutartige Stenose anzunehmen. Durch einen Bauchdeckenabscess wurde mir zunächst jede eingreifende Maassnahme unmöglich gemacht. Nach Heilung desselben konnte ich die Stenose mit dem Killian'schen Oesophagoskop einstellen und von dem deutlich sichtbaren Tumor eine Probeexcision machen. Die Untersuchung, für deren Controlle ich Herrn Dr. Borrmann in Braunschweig zu Danke verpflichtet bin, ergab die sichere mikroskopische Diagnose Carcinom. Bei der Jugend des Patienten entschloss ich mich, mit dessen freudig gegebener Einwilligung, den Versuch der Radicaloperation zu machen.

Operation am 6. 6. 1906. Der Patient wird in rechte Seitenlage und durch ein untergeschobenes Kissen die Brustwirbelsäule in starke linksconvexe Skoliose gebracht. Der Kopf liegt im Brauer'schen Ueberdruckkasten, dessen Deckel zunächst geöffnet bleibt. Alsdann Schnitt von 15 cm Länge im sechsten linken Intercostalraum. Der Pectoralis major wird in seiner Faserrichtung

durchtrennt, der Serratus anticus major lässt sich zwischen den entsprechenden Ursprungszacken grösstentheils stumpf trennen. Der erste Act der Voroperation bis zur Freilegung der Pleura erfordert nur 10 Ligaturen und dauert wenige Minuten. Alsdann wird der Kasten geschlossen und ein Ueberdruck von etwa 10 cm Wasser hergestellt. Eröffnung der Pleura an einer kleinen Stelle. Durch Verminderung des Ueberdruckes lässt man die Lunge etwas collabiren und kann dann die Pleura costalis in ganzer Länge des Schnittes ohne Gefahr für die Lunge spalten. Einsetzen des Rippensperrers von von Mikulicz, wodurch weites Klaffen der Wundränder ermöglicht wird, Nachdem einige Adhäsionen der Lunge mit der Pleura costalis gelöst sind, hat man freien Einblick in den Thorax. Der Herzbeutel wird etwas nach rechts verdrängt. Jetzt erkennt man den grossen Tumor des Oesophagus. Er greift auf den mit einem Zipfel fest verlötheten unteren medialen Rand der linken Lunge über. Er ist ferner weit auf das Zwerchfell übergegangen, und auch durch das Zwerchfell hindurch lassen sich am Magen Tumormassen palpiren. Hiernach ist eine radicale Operation ausgeschlossen. Verschluss der Pleura durch fortlaufende Catgutnaht. Vor Anlegung der letzten Nähte wird der Wasserdruck auf 15—20 cm erhöht und durch maximale Lungenblähung die gesammte Luft aus der linken Pleurahöhle nach aussen gedrängt. Muskelnaht unter Verschiebung der einzelnen Muskelplatten, worauf schon bei der Durchtrennung am Beginn der Operation Rücksicht genommen war, sodass ein coulissenartiges Uebereinandergreifen der einzelnen Schichten erzielt wird. Hautnaht ohne Drainage.

Der Eingriff wird vorzüglich überstanden. Die Heilung der grossen Wunde erfolgt vollkommen primär. Die Nähte werden am 9. Tage nach der Operation entfernt. Der Patient verlässt am 10. Tage nach der Operation das Bett. Irgend welche objectiv nachweisbaren Störungen der Athmung sind nicht vorhanden gewesen. Der Anfangs vorhandene Wundschmerz bei der Athmung war schon 6 Tage nach der Operation auch bei tiefer Athmung vollkommen verschwunden.

Der Patient erlag seinem Carcinom fast 4 Monate nach der Eröffnung des Thorax, am 27. September 1906. Die Section bestätigte vollkommen den bei der Operation erhobenen Befund. Der ulcerirte, theils verengende, theils verschliessende Tumor nahm den untersten Theil des Oesophagus und den Cardiatheil des Magens ein. Er war bis unmittelbar an den Herzbeutel und die Aorta gewachsen und hatte auf die daselbst verwachsene Lunge übergreifen. Metastasen fanden sich in bronchialen Lymphknoten und in der Leber.

Die linke Lunge liess keinen Einfluss der Thorakotomie erkennen. Die Pleurawunde war vollkommen glatt geheilt. Ein Exsudat war nicht vorhanden.

Diese Operation muss als probatorische Thorakotomie gelten. Sie hat auf den gesammten Krankheitsverlauf keinen nachtheiligen Einfluss gehabt. Im Gegentheil hat der suggestive Einfluss

der Operation solange vorgehalten, bis die Apathie eintrat, welche in den Exitus überging. Obgleich ein curativer Erfolg nicht mehr zu erreichen war, so beweist doch die Operationsgeschichte und der Verlauf, dass der mittelst Ueberdruckapparat beschrittene endothorakale Weg zum unteren Abschnitte des Oesophagus selbst für einen kachektischen, seit mindestens 14 Monaten krebserkrankten, seit über 5 Monaten nur durch eine Magenfistel ernährten Patienten ungefährlich gewesen ist.

Der zweite Patient kam am Tage nach der eben beschriebenen Operation in meine Behandlung und ich muss gestehen, dass ich ihm unter dem Einfluss des glücklichen Verlaufes der ersten Operation einen radicalen Eingriff empfohlen habe. Ich habe ihm aber gleichzeitig vorgestellt, dass eine palliative Operation mit sehr viel geringerer Gefahr möglich sei. Er wählte unbedenklich die radicale Operation, obwohl ihm die Diagnose „Carcinom“ vorenthalten wurde.

Es handelte sich um den 45jährigen Schmiedemeister Friedrich F. Er bekam die ersten Schluckbeschwerden Weihnachten 1905. Bald trat nach jeder Mahlzeit ein so heftiger Druck „vor dem Magen“ ein, dass er sich durch künstlich herbeigeführtes Erbrechen Erleichterung schaffen musste. Seit Ende März 1906 haben sich die Beschwerden gesteigert. Zuletzt konnte Patient nur noch flüssige Nahrung nehmen. Er hat seit seiner Erkrankung 40 Pfund an Gewicht verloren.

Die Sondirung ergab eine Stenose dicht oberhalb der Cardia. Die Oesophagoskopie stellte fest, dass es sich um einen ulcerirten Tumor handelte. Körpergewicht 59 Kilo. Die Stenose liess sich mit dem feinsten Bougie noch passiren.

Am 9. 6. 06 Operation. Rechte Seitenlage. Schnitt von 16 cm Länge im sechsten linken Intercostalraum. Die Voroperation spielt sich genau wie bei der ersten Operation ab, nur ist zu erwähnen, dass bei den sehr starren Rippen ein hinreichendes Klaffen der Wundränder erst nach Einbruch des 7. Rippenknorpels erzwungen wird. Hierbei bewährt sich der Rippensperr von v. Mikulicz vorzüglich.

Die linke Lunge ist am Zwerchfell und an der seitlichen Thoraxwand adhären, doch lassen sich die Adhäsionen stumpf ohne Verletzung der Lunge lösen. Jetzt wird die Lunge durch ein steriles Tuch nach oben tamponirt und das Operationsfeld liegt frei. Der Oesophagus ist zwischen Aorta und Herzbeutel nur auf etwa 3 cm Länge sichtbar. Man fühlt dicht oberhalb des Zwerchfells deutlich den Tumor und kann auch durch das Zwerchfell hindurch den Magenantheil des Tumors undeutlich palpiren. Nachdem die beiden Vagi stumpf vom Oesophagus abgedrängt sind, was ohne Schwierigkeiten möglich ist, kann der Oesophagus isolirt werden, sodass es gelingt, eine Compressio

hinter ihm durchzuführen und ihn dadurch von der Aorta abzudrängen. Jetzt folgt die Ablösung des Zwerchfells vom Oesophagus. Hierbei ist es nicht möglich, sich an den von Sauerbruch beschriebenen, von der Pleura und dem Peritoneum gebildeten grauen Ring zu halten. Vielmehr scheint es mir im Interesse der radicalen Entfernung alles fühlbar Kranken gelegen, bei der Ablösung etwas ferner von dem Tumor zu bleiben. Daher wird dieser Akt der Operation ziemlich schwierig, zumal da man hinten vollkommen im Dunkel, nur unter Leitung des Tastsinns, arbeiten muss. Dabei ereignet sich eine ziemlich heftige arterielle Blutung. Es gelingt mit einiger Mühe, eine Klemme an das spritzende Gefäss zu legen. Noch schwieriger ist die Unterbindung,

Fig. 1.



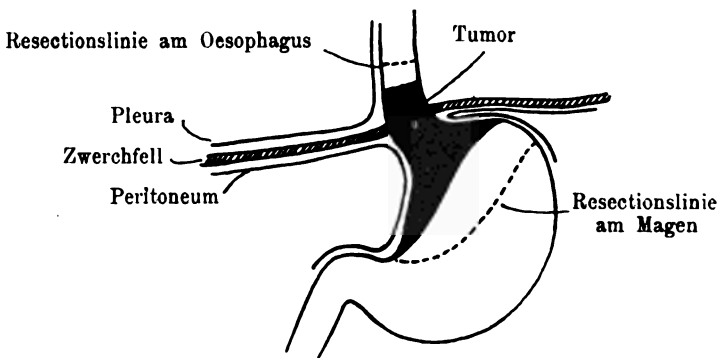

doch gelingt auch diese. Nachdem mit diesen Voroperationen fast $1\frac{1}{4}$ Stunden verbracht sind, ist nun der Tumor in ganzer Länge und Ausdehnung gut zugänglich. Der bei weitem grösste Theil gehört dem Magen an, und nachdem der Magen, soweit es möglich ist, in die Brusthöhle vorgezogen ist, kann die Exstirpation des Tumors in Erwägung gezogen werden. Zunächst wird die von Sauerbruch empfohlene und am Hunde mit Erfolg ausgeführte Einstülpung der Cardia in den Magen versucht. Sie ist aber absolut ausgeschlossen. Denn der Tumor hat die Gestalt eines Pilzes (siehe Fig. 1). Der Stiel entspricht dem Oesophagus-Antheil. Nach dem Magen zu erweitert und verbreitert er sich dachförmig, entsprechend dem sehr viel weiteren Lumen. Die ganze Tumormasse liess sich überhaupt nicht einstülpen. Dazu hätte man den ganzen Magen bis zum Pylorus zur Verfügung haben müssen. Und dann wären grosse Schwierigkeiten aus der hochgradigen Differenz des Umfanges entstanden. Es wurde also beschlossen, den Tumor durch Resection zu entfernen, die Stümpfe des Oesophagus und des Magens durch Naht zu schliessen und die Communication ausserhalb der Nahtstellen durch seitliche Anastomose mittelst Knopf herzustellen. Dies lässt sich aseptisch ausführen, da man den Tumor bis in die Thoraxwunde vorziehen kann und eine sorgfältige Tamponade und seitlich von ihm bequem möglich ist. Die Tamponade wird so aus-

geführt, dass ein dickes steriles Handtuch hinter dem Tumor ausgebreitet und der ganze übrige Raum durch Mullcompressen ausgefüllt wird. Die linke Lunge wird, von Compressen und einem Tuche bedeckt, mit einem grossen breiten Spatel nach oben zurückgehalten.

Bei der Exstirpation stellt sich heraus, dass die beiden vorher freipräparirten Vagi nicht geschont werden können, weil sie in den Tumor hineingehen. Sie werden daher einige Centimeter vor ihrem Eintritt in die Geschwulst durchtrennt.

Die Abtragung wird zunächst am Oesophagus gemacht, der zwischen zwei Klemmen durchtrennt wird. Vor der oralen Klemme wird dann ein pro-

Fig. 2.



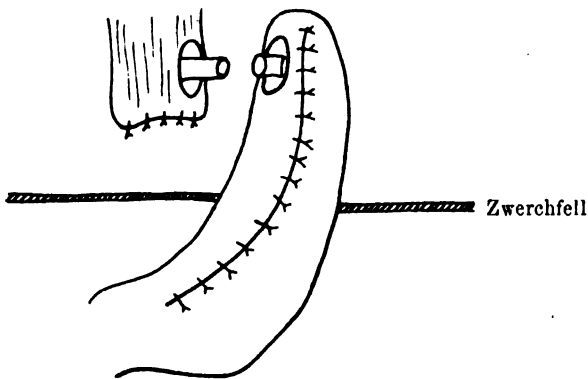

Seit-zu-Seit-Anastomose zwischen Oesophagus und dem Magenrest, welcher zu einem darmähnlichen Gebilde umgewandelt ist. Das Zwerchfell wird unterhalb der Anastomose mit dem Magen vernäht.

visorischer Verschluss durch fortlaufende Naht vorgenommen, bis auf eine kleine Lücke, durch welche der männliche Theil eines kleinen Murphyknopfes eingeführt wird. Alsdann erfolgt Einstülpung und doppelte Uebernähung des Stumpfes. Die äussersten Fäden bleiben lang. Der Stumpf wird in eine Compressen gehüllt, welche mit einer Klemme an den Nähten befestigt wird.

Es folgt nun die Durchtrennung im Bereiche des Magens. Der Tumor lässt die grosse Curvatur fast ganz frei, während die kleine fast völlig von ihm eingenommen wird. Die Resection erfolgt daher in einer fast horizontalen Linie, weit vom Tumor entfernt, aber doch so, dass der grösste Theil der grossen Curvatur erhalten bleibt.

Aus dem erhaltenen Magentheil wird durch die nun folgende Naht ein langes, darmähnliches Gebilde geschaffen; die Ernährung ist von der grossen Curvatur her gesichert. Die andere Knopfhälfte wird ebenfalls vor dem Knüpfen der letzten Nähte eingeführt.

Jetzt folgt die Adaptation der beiden Knopfhälften. In einiger Entfernung

von der Nahtlinie wird die im Magen befindliche Knopfhälfte durch eine umschnürende Compressse so fixirt, dass der zur Aufnahme der anderen Knopfhälfte dienende Cylinder sich scharf an die Magenwand andrückt. Der im Oesophagus befindliche Knopftheil wird in entsprechender Stellung mit der linken Hand fixirt. Die rechte macht auf den über den zu vereinigenden Knopftheilen stark gespannten Theil der Oesophagus- und Magenwand eine Stichincision. Dann wird schnell der Magenknopf gefasst und, nachdem die Incision durch Andrängen des Knopfes stumpf eben hinreichend erweitert ist, die Vereinigung der Knopfhälften vorgenommen.

Zum Schlusse wird die Zwerchfellwunde unterhalb der Anastomose durch mehrere Knopfnähte mit dem Magen vereinigt (cf. Fig. 2).

Auf die Anastomose wird ein Jodoform-Mull-Tampon gelegt, der zum hinteren Wundwinkel hinausgeleitet wird. Der Wundverschluss spielt sich wie im ersten Falle ab: Etagnnaht, Xeroformpaste.

Dauer der Operation etwas über 2 Stunden. Puls nach der Operation frequent, mittelkräftig. Subcutane Infusion von 1 Liter Kochsalzlösung. Der Patient erwacht sehr bald aus der Narkose; er klagt wenig. Die linke Brustseite athmet gut mit.

Ganz allmählich tritt ein Nachlassen der Pulsqualität ein, welches trotz mehrfacher Kochsalzinfusionen zunimmt. Am Abend Puls frequent, weich, klein, Lippen blass, Lufthunger, daher Diagnose auf innere Blutung gestellt. Exitus am nächsten Morgen.

Die Section, welche von Prof. Ricker ausgeführt wurde, ergab in der That eine starke Nachblutung als Todesursache.

Sie ergab ferner, dass das Carcinom vollkommen entfernt, dass weder krebsige Drüsen, noch sonstige Metastasen vorhanden waren. Die Nähte und der Knopf schlossen dicht.

Die linke Lunge war durch den intrathorakalen Bluterguss etwas comprimirt, aber gut lufthaltig und nicht collabirt.

Auch diese Operation hat also nicht den gewünschten Erfolg gehabt und doch glaube ich, dass sie nicht zwecklos gewesen ist. Sie beweist, dass es technisch möglich ist, selbst in einem so vorgeschrittenen Falle eine radicale Entfernung der Geschwulst von der Brusthöhle aus unter Benutzung des Sauerbruch'schen Principes vorzunehmen und eine sichere Communication zwischen Oesophagus und Magen herzustellen.

Jedenfalls waren die Schwierigkeiten der Operation durch die Dauer des Leidens viel grösser, als sie bei einem frühzeitig diagnosticirten und rechtzeitig operirten Falle zu sein brauchen. Auch war der Tumor erheblich grösser, als vor der Operation angenommen werden konnte. Es handelte sich auch hier um ein von der Magenschleimhaut, nicht von der Oesophagusschleimhaut

ausgegangenes Cardiacarcinom, d. h. also um einen Cylinderzellenkrebs, nicht um einen Plattenepithelkrebs.

In beiden Fällen hat sich mir der Intercostalschnitt vorzüglich bewährt, ich habe den viel complicirteren Lappenschnitt nicht nöthig gehabt. Meine Schnittführung weicht indess von der von Sauerbruch empfohlenen etwas ab: Zunächst habe ich den sechsten Intercostalraum gewählt und zwar aus der Erwägung heraus, dass es für die Mobilisirung von Vortheil sein würde, zwischen zwei Rippen einzuschneiden, welche selbst noch am Sternum inseriren. Denn durch den Rippensperrer werden die Rippen torquirt und um eine Achse, welche durch die Ansätze am Sternum und an der Wirbelsäule geht, gedreht, und je weiter diese Drehung möglich wird, um so grösser wird der geschaffene Raum.

Ich habe hierbei in beiden Fällen einen vorzüglichen Zugang zur Cardia gehabt, habe in meinem ersten Falle keine Rippenverletzung zu setzen brauchen, bin im zweiten mit einer Knorpel-durchtrennung ausgekommen.

Ferner habe ich die Thoraxmusculatur nicht, wie Sauerbruch angiebt, in der Richtung des Hautschnittes durchtrennt und lappenförmig abpräparirt, sondern stumpf in ihrer Faserrichtung. Man wird, trotzdem sich die Richtungen zunächst nicht decken, dadurch absolut nicht behindert, da nach der gewaltsamen Auseinandersperrung der Rippen doch von einer Aufrechterhaltung der ersten Schnittichtung keine Rede ist. Man hat aber bei der Wiedervereinigung der Weichtheile nach der Operation den grossen Vortheil, dass sich die einzelnen Etagen der Naht nicht decken, sondern kreuzen und dadurch die Naht viel leichter luftdicht zu gestalten ist. Nicht zu übersehen ist auch, dass bei der stumpfen Durchtrennung in der Faserrichtung jede Blutung aus der Musculatur und damit der Zeitverlust für die Blutstillung gespart wird.

Die angewandte Methode der Cardiaresection selbst schliesst sich eng an den von Sauerbruch aufgestellten Typus an.¹⁾

Wie schon oben erwähnt, war die von Sauerbruch angegebene zweizeitige Methode mit Einstülpung des Tumors in den Magen wegen der Grösse des Tumors nicht ausführbar.

¹⁾ cf. Bruns' Beiträge. No. 46. S. 475 ff. Figg. 35 u. 36.

Es war von Sauerbruch schon aus seinen Thierexperimenten gefolgert worden, dass sich diese Methode nur für ganz umschriebene Tumoren eignen könne. Aber auch von dem zweiten Typus musste in mancher Hinsicht abgewichen werden. Zunächst war es unmöglich, die für den Magen bestimmte weibliche Knopfhälfte vom Munde aus durch den Oesophagus einzuführen, weil die Stenose, welche der Tumor machte, so gross war, dass nicht einmal eine feine Sonde passiren konnte. Da nun doch einmal diese Knopfhälfte von der Magenwunde aus eingeführt werden musste, habe ich dasselbe auch für den Oesophagus vorgezogen.

Eine Einstülpung der Cardia fiel von selbst fort, da sie ja resecirt war (cf. Fig. 35 der Arbeit von Sauerbruch).

Endlich liess sich auch das Ende des Oesophagus, welches nach der Resection mittels Einstülpung und Naht verschlossen war, nicht in den Magen versenken. Denn der Magenrest war so klein, dass dies nicht ausführbar war (cf. Figg. 36 u. 37 l. c.).

Dass trotzdem alle Nähte und Verbindungen dicht waren, ist bei der Section von Prof. Ricker durch genaue Prüfung festgestellt worden. Natürlich wurde durch möglichste Uebernähung mit dem parietalen Pleurablatt eine grössere Sicherung zu erzielen gesucht.

In der Literatur habe ich keinen Fall von endothorakaler Resection der carcinomatösen Cardia des Menschen gefunden, bei dem die Operation beendet wäre und der Patient die Operation überlebt hätte. Allerdings war mir eine Arbeit von Tuffier, welche seine Erfahrungen mit dem Brauer'schen Kasten enthält, nicht zugänglich. Doch weiss ich von Prof. Brauer, welcher der Operation selbst beiwohnte, dass es kein Cardiacarcinom gewesen war, sondern ein in der Gegend der Bifurcation gelegenes.¹⁾

Sauerbruch selbst erwähnt zwei Fälle. Der erste wird mit wenigen Worten abgethan²⁾:

„Eine Resection des unteren Oesophagusabschnittes wegen Cardiacarcinoms bewies die technische Möglichkeit beim Menschen. Der Schnitt wurde statt in den 7., in den 5. Intercostalraum gelegt, sodass die Operation nicht den typischen Verlauf nahm. Der Patient überstand den Eingriff nicht.“

¹⁾ Anmerkung bei der Correctur: Die mir inzwischen zugegangene Arbeit (Tuffier, La presse médicale. No. 7. 27. Janvier 1906) bestätigt dies.

²⁾ cf. Münch. med. Wochenschr. No. 1. 1906. S. 3.

In dem zweiten Falle wurde das Carcinom nicht reseziert, sondern durch Gastroösophagostomie umgangen.

Da mein Patient den Eingriff 24 Stunden überlebte, da er an Nachblutung zu Grunde ging, nicht an einem technischen Fehler bei dem angewendeten Ueberdruckverfahren, da alle Nähte dicht schlossen und alles Kranke radical entfernt war, so halte ich ihn für den ersten technisch gelungenen Fall, der von der Brusthöhle aus operirt wurde, und halte demnach den antethorakalen Weg für aussichtsvoll, um auf ihm das langerstrebte Ziel, ein Cardiacarcinom durch Resection zu heilen, zu erreichen.

Kleinere Mittheilungen.

1.

(Aus der Königl. chirurg. Universitätsklinik weil. Sr. Excellenz des Herrn
Wirkl. Geh.-Rath v. Bergmann in Berlin.)

Coxa vara tuberculosa.

Von

cand. med. Rudi Bally.

(Mit 2 Textfiguren.)

Die Coxa vara wird eingetheilt in die angeborene und in die erworbene Form. Für das postfötal erworbene Leiden sind als häufigste Ursachen Rachitis und Trauma zu nennen, doch spielen eine Menge anderer ätiologischer Momente, wie Ostitis fibrosa, Osteomalacie, Cyste, Arthritis deformans, eine nicht unbedeutende Rolle. Eine der selteneren Entstehungsursachen ist die Tuberculose. Hierüber ist noch wenig bekannt.

Im Folgenden soll daher ein Fall der oben genannten Klinik beschrieben werden.

Es handelt sich um einen 3 Tage alten Knaben A. W. Aus der Anamnese entnehmen wir, dass der Vater des Patienten an Lungenschwindsucht gestorben ist. Die Mutter ist gesund. Mit 14 Monaten hat der Knabe laufen gelernt. Patient ist ausser an einer Augenentzündung, die angeblich durch einen Stoss hervorgerufen wurde, nie krank gewesen.

Vor 1 $\frac{1}{2}$ Jahren klagte der Knabe über Schmerzen, als er Nachts von seiner Mutter aus dem Kinderwagen in ihr Bett „gezogen“ wurde. Vierzehn Tage musste daraufhin das Kind liegen. Die Schmerzen sollen in der linken Hüfte gewesen sein, denn beim Bewegen des linken Beinchen weinte das Kind. Ausserdem fiel der Mutter damals auf, dass an der linken Hüfte ein Knochen abnorm stark vorstand. Seit jener Zeit hat der Patient beim Gehen das linke Beinchen nachgezogen, und das Beinchen wurde schwächer, so dass das Kind häufig fiel.

Im Frühjahr 1906 fiel der Knabe auf die kranke Hüfte, und seit der Zeit bemerkte die Mutter, dass das Beinchen kürzer wurde. Gehen konnte der Patient noch. Ende Mai fiel der Kleine abermals auf die Hüfte und konnte seit der Zeit nicht mehr gehen und wurde deshalb am 16. Juli in die Klinik gebracht.

Status praesens. 16. 7. 06. Patient ist ein kräftiges Kind in gutem Ernährungszustand. Der linke Oberschenkel wird rechtwinklig flectirt gehalten. Bei Ausgleichung der Lordose beträgt der Winkel 90° . Gleichzeitig steht der Oberschenkel adducirt und nach innen rotirt. Der Adductionsgrad beträgt bei Ausgleichung der Spinae ca. 50° . Der Grad der Innenrotation beträgt ca. $\frac{1}{3}$ der maximal möglichen Bewegung. Der Abstand der Spinae vom Malleolus internus beträgt links 40 cm, rechts 42 cm. Der linke Trochanter steht ungefähr 2 cm über der Roser-Nélaton'schen Linie. Bewegungen, namentlich Drehungen des linken Oberschenkels, sind sehr schmerzhaft. Die Musculatur des linken Ober- und Unterschenkels, besonders der Wade, ist atrophisch.

Fig. 1.



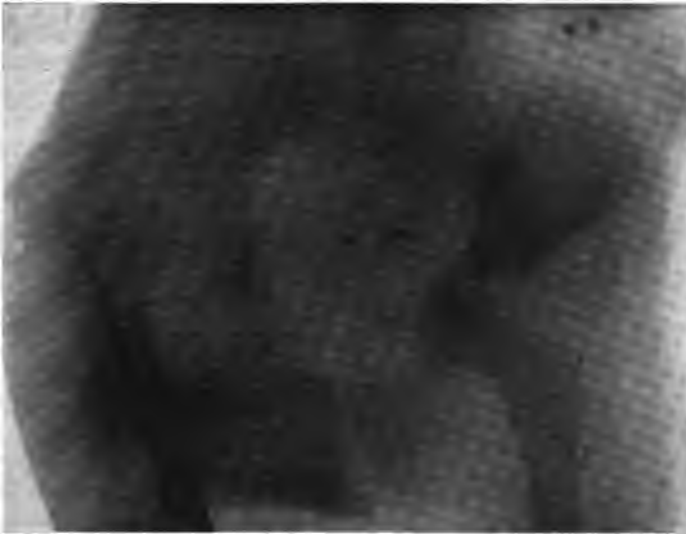

Die Röntgenaufnahme (siehe Fig. 1) zeigt eine ausgesprochene Hochstellung der linken Beckenhälfte. Der linke Oberschenkel befindet sich in einer starken Adductionsstellung. Während auf der gesunden rechten Seite der Hals des Oberschenkels mit dem Schaft einen normalen stumpfen Winkel bildet, ist dieser Winkel auf der kranken linken Seite ein rechter. Ausserdem erscheint der Schenkelhals der kranken Seite stark verkürzt und verbogen im Sinne der Varusstellung. Das linke Femur ist bedeutend dünner als das rechte.

Eine sichere Diagnose liess sich auf Grund der Anamnese und des Röntgenbildes nicht stellen. Nach der Anamnese konnte man an eine Epiphysenlösung denken. Darauf konnte auch die gerade an der Epiphyse deutliche Abknickung des Schenkelhalses deuten. Differentialdiagnostisch kam ausserdem auf Grund der Anamnese und des Befundes Coxitis tuberculosa in Frage.

Am 14. 8. 06 wurde das Kind in Chloroformnarkose operirt (Dr. Coenen). Mit typischem Langenbeck'schen Resectionschnitt wurde das linke Hüftgelenk freigelegt. In der Umgebung des Schenkelhalses nach den Adductoren zu fand sich tuberculöses Granulationsgewebe. Nun wurde die typische Re-

section des Hüftgelenks nach v. Langenbeck ausgeführt. Nach Herausnahme des Schenkelkopfes zeigte sich, dass die Pfanne in ihrem oberen Theile caries war. Die tuberculösen Massen wurden durch Auskratzen mit dem scharfen Löffel entfernt. Die gereinigte Wundhöhle wurde mit Jodoformgaze tamponirt und sodann das Beinchen mittelst eines gefensternten Gips- und Extensionsverbandes in der normalen Streckstellung fixirt.

Das resecirte Stück zeigt folgende Veränderungen. Der Schenkelkopf sitzt fast direct dem Schaft auf, indem der Schenkelhals stark verkürzt und geknickt ist. Es besteht also eine ausgesprochene Coxa vara (siehe Fig. 2). In dem durchsägten Knochen lässt sich ein tuberculöser Herd im Schenkelhals deutlich erkennen, der hauptsächlich in die Gegend des Epiphysenknorpels localisirt ist.

Fig. 2.



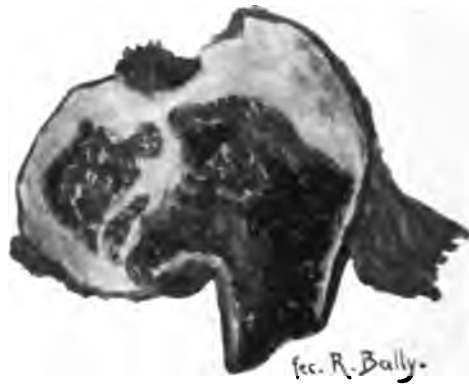

Subtrochantär resecirter Schenkelhalskopf; Kopf und Hals von tuberculösem Granulationsgewebe erfüllt. Varusstellung des Kopfes und Halses zum Schaft. (Natürl. Grösse.)

Zur mikroskopischen Untersuchung wurde ein Stückchen aus dem Epiphysenknorpel entnommen. Die Untersuchung zeigte in dem fibrös entarteten Mark neben zahlreichen, in Herdform auftretenden kleinen Lymphocyten und Plasmazellen — letztere charakterisirt durch ihren excentrisch gelegenen Kern mit typischer radspeichenförmiger Anordnung des Chromatingerüsts und dunkelgefärbtem mit hellem perinucleären Hof versehenen Protoplasma — einen typischen Tuberkel. Das Centrum desselben ist ausgedehnter Nekrose anheimgefallen, gekennzeichnet durch das Vorkommen massenhafter Kerntrümmers. In der Peripherie zeigt sich in typischer Weise tuberculöses Granulationsgewebe in dem Vorhandensein äusserst zahlreicher epitheloider Zellen mit Einlagerung einer Menge typischer tuberculöser Riesenzellen. In der Umgebung dieses tuberculösen Herdes finden wir ein besonders reichliches Auftreten jener eingangs erwähnten Zellformen.

Der Verlauf der Heilung war ein normaler. 8 Tage nach der Operation wurden die Tampons gelockert, und nach abermals 3 Tagen wurden die Tampons

durch Drains ersetzt. 4 Wochen nach der Operation war die Wunde vollständig geschlossen. Nicht ganz 2 Monate nach der Operation konnte der Patient vollständig geheilt mit einer Celluloidhülse und einem erhöhten Stiefel aus der Klinik entlassen werden.

Es handelt sich also in unserem Falle um eine Coxa vara in Folge von tuberculöser Osteomyelitis des Schenkelhalses. Ausser der tuberculösen Erkrankung dieses Knochens war noch eine mässige Caries der Hüftpfanne vorhanden.

Kürzlich hat Helbing (In der Zeitschrift für orthopädische Chirurgie, XV. Band) in seiner Arbeit über Coxa vara 4 solche Fälle berichtet, die mit meinem manche Aehnlichkeit haben. Die Patienten von Helbing waren aber alle älter, 4—15 Jahre, und bei allen war der Process schon weiter als in unserem Falle fortgeschritten, denn es fand sich tuberculöser Eiter, in meinem Falle nur Granulationen. Unter Helbing's Patienten waren 2 Knaben und 2 Mädchen. Die Diagnose konnte mit der Röntgen-Untersuchung gestellt werden. Dies war in meinem Falle nicht sicher möglich, während die Autopsie den Fall vollständig klarlegte.

Vorstehendes Thema wurde mir von Dr. Coenen zur Bearbeitung übergeben.

2.

Ein einfacher Hebeapparat.

(Beitrag zur Bauchchirurgie.)

Von

Prof. Dr. Schultze (Duisburg).

(Mit 4 Textfiguren.)

Es ist eine alte Erfahrung, dass wir bei Operationen, sowohl in der Regio epigastrica, der meso- und hypogastrica, grossen Schwierigkeiten gegenüber stehen, sobald wir gezwungen sind, die in der Tiefe gelegenen Organe uns zugänglich zu machen. Bald bietet der Rippenbogen das Hinderniss, bald die Tiefe im Bauche selbst, bald das Becken. Es ist nun der Versuch gemacht worden, durch Erweiterung der Operationsmethoden den Missstand zu beseitigen. So hat z. B. Lannelongue die Resection der Rippe vorgeschlagen. Diese Vorschläge haben im Allgemeinen keine Nachahmung gefunden, zumal von verschiedenen Seiten eine einfachere und erfolgreiche, nicht operative Methode empfohlen wurde, so von Rühl, Berndt, Kelling und Holländer.

Rühl brachte den Körper in schräge Beckentiefenlagerung und erreichte dadurch eine bessere Blutstillung und dann eine wesentliche Förderung und Erleichterung bei den Operationen, durch die bessere Uebersicht über das Operationsfeld.

Berndt plaidirte für eine zweckmässige Lagerung durch ein 12—15 cm dickes Kissen am Uebergang von Brust- und Lendenwirbelsäule. Auch Berndt betonte, dass durch die Lagerung das Operationsfeld erheblich an Uebersichtlichkeit gewinne und der Choledochus beispielsweise im Niveau der Bauchdecke sich einstelle.

Analog ist der Vorschlag von Holländer, welcher als Lagerungsapparat eine pneumatisch füllbare Rolle empfohlen hat, namentlich für Nierenoperationen.

König construirte dann einen einfachen zweckmässigen Lagerungsapparat, welcher besonders der Anlage des Verbandes dienen sollte, jedoch auch für die Lagerung des Körpers bestimmt war. Dieser Apparat war an den Stelzner-Tisch angeschlossen, und nur für diesen Tisch brauchbar.

Kelling betont auch die Zweckmässigkeit der Becken-Hängelage bei horizontalem Rumpf für Operationen in der Nähe des Zwerchfells, vermittels des von König angegebenen Apparates. Derselbe Autor berichtet dann später über eine andere Lagerungsmethode, um die Zwerchfellpartien übersichtlich zu gestalten. Es giebt diese Methode zweifellos eine gute Uebersicht, jedoch, sowohl die Lagerung an sich, als auch die Regulirung derselben, sind als ganz besonderer Nachtheil anzusehen, den zu beseitigen mir erstrebenswerth erschien.

Die Nothwendigkeit der Hochlagerung einerseits, andererseits das nicht genügend technisch ausgearbeitete System, hat mich veranlasst, das vorliegende Modell herzustellen. Nach verschiedenen Versuchen, welche ungenügend ausfielen, erschien mir ein Apparat — Skoliosenredresseur —, den ich 1904 auf dem Congress für orth. Chirurgie demonstirte, zweckmässig zu sein. Diese Construction habe ich nun für den in Frage stehenden Hebeapparat benutzt. Zweck des Apparates ist, bestimmten Gegenden des Körpers eine solche Lage zu geben, welche das Operationsfeld mehr zugänglich macht, dem Operateur die beste Uebersicht gestattet, und zwar in einfachster Weise und zu jeder Zeit.

Die Construction ist eine sehr einfache und deckt sich vollständig mit der des gewöhnlichen Betttisches oder der eines photographischen Stativs, nur mit dem Unterschied, dass es sich hier um einen kräftigeren Aufbau handelt. Ein fahrbarer Untersatz trägt in sich eine Zahnstange, welche durch ein Schneckengetriebe bewegt wird. Die Zahnstange hat am oberen Ende ein Querstück, welches eine schmiedeeiserne Stange aufnimmt, deren Länge (60 cm) der Breite des Operationstisches entspricht. Auf dieser Stange ruht ein gepolstertes Brett, welches verschiedene Form und Breite haben und ausgetauscht werden kann. Am Schneckengetriebe ist ein kleines Schwungrad angebracht, welches den Apparat leicht dirigiren lässt. Infolge dieser Construction ist das Heben und Senken zu jeder Zeit direct auszuführen. Die schwerste Last lässt sich heben, ohne dass Störung eintritt. Während der Operation ist zu jeder Zeit ein Heben und Senken möglich, ohne dass dadurch das Operationsfeld irgendwie verletzt wird.

Stabilität, sowie Leichtigkeit in der Handhabung sind zwei Faktoren, welche unbedingt vorhanden sein müssen. Ausserdem ist die Construction des Apparates so auszuführen, dass die Verwendung an jedem Operationstisch erfolgen kann, es muss ein Zusatzapparat sein, welcher den an sich schon genügend belasteten Operationstisch technisch nicht noch complicirter gestaltet.

Die Handhabung des Hebeapparates geschieht in folgender Weise. Derselbe wird an den Tisch herangefahren und zwar so, dass der Fuss sich unter den Tisch schiebt und die Querstange auf demselben ruht, letztere wird je nach Lage des zu hebenden Körpertheils eingestellt, alsdann steht dieselbe kunstgerecht. Als Polster der Querstange dient unter Umständen ein Kissen mit Kunstgummi, wie ich solches 1905 auf dem Congress für orthopädische Chirurgie bereits empfohlen habe. Diese Kissen verdienen den Vorzug, weil

sie sich exact den Körperformen anschmiegen und eine wirksame Elasticität bewahren, und Druck mit Sicherheit vermeiden. Die Lage lässt sich nun zu jeder Zeit verändern. Die Reclination der Wirbelsäule kann sehr stark gemacht werden, alsdann giebt man dem Kopf eine geeignete Polsterstütze, dieselbe kann auch zu jeder Zeit geändert und wieder erhöht werden. Das ganze Operationsfeld wird dadurch in keiner Weise berührt.

Indicationen. Im Allgemeinen ist der Apparat überall dort zu verwenden, wo wir eine Hochlagerung oder Tieflagerung eines Körpertheils wünschen, wie dies am häufigsten im Bauchbezirk sich zu ereignen pflegt. Des Oefteren werden wir Gelegenheit finden, bei Erkrankung und Verletzungen der Leber und des Gallensystems eine Reclination zu bewerkstelligen. Die Vortheile, welche man dadurch erreicht, sind von principieller Bedeutung. Wie schon Berndt betont hat, liegen die zu operirenden Organe, so der Choledochus im Niveau der Bauchdecken. Die Leber nimmt eine andere Lage an, indem sie partiell eventriert und um die Längsachse gedreht wird. Dadurch wird die ganze untere Fläche übersichtlich, die Gallenblase ragt mit ihrem ganzen Umfang weit über die Bauchdecke hinaus. So findet man sowohl für Operationen an der Gallenblase, als für solche an den Ausführungsgängen, eine dem Operateur bequeme, aber auch sachgemässe Lagerung.

Vergegenwärtigen wir uns z. B. eine Operation am Gallensystem, so ist es geradezu überraschend, welche Uebersicht der in reclinirtem Zustande befindliche Körpertheil bietet. Die vergrößerten Gallenblasen springen weit heraus, die kleinen und geschrumpften kommen an die Oberfläche. Die Ductus stellen sich am Niveau der Bauchdecken ein. Die Arbeit an der unteren Leberfläche, am Choledochus wird ungemein erleichtert. Die Leber wälzt sich spontan heraus und wird partiell eventriert. Unter dem Einfluss dieser Verhältnisse lassen sich die operativen Eingriffe am Gallenblasensystem, die Eröffnung der Ductus, die Exstirpation der Gallenblase, mit grösster Leichtigkeit ausführen, und zwar mit der besten Uebersicht, da alles gewissermassen zu Tage liegt. Analog verhält es sich bei Operationen, welche am Magen, Darm und am Pankreas vorgenommen werden müssen, sowie an der Milz und am Zwerchfell. Von besonderer Bedeutung ist der Apparat bei Erkrankung der Niere, welche sich unter dem Einfluss der seitlichen Reclination der Hautoberfläche nähert und dem Operateur das Operationsfeld zugänglich macht.

Noch besonders möchte ich darauf aufmerksam machen, dass die genügend grosse in der richtigen Höhe liegenden Oeffnung des Bauches vorhanden sein muss, welche man z. B. bei der Gallenblase durch den treppenförmigen Rectuschnitt erreicht. Weiterhin ergeben sich bei kurzen dicken Patienten oder auch bei solchen, welche ein sehr schweres Becken haben, einige Schwierigkeiten in der Lagerung. Die Querstange des Hebeapparates wird am besten lumbalwärts eingestellt.

Bei Erkrankung des Bezirks der Regio mesogastrica wird man je nach Bedarf von der Hochlagerung grosse Vortheile geniessen. Dasselbe trifft dann noch ganz besonders zu bei operativem Eingriff im Bereich des Beckens. Die Tieflagerung des Kopfes als Vorbedingung für Operationen im Gesichtsbezirk,

Fig. 1.



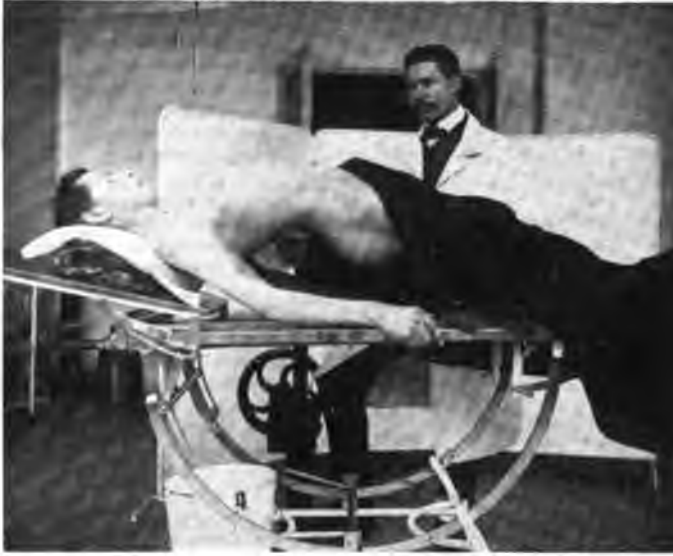

Fig. 2.



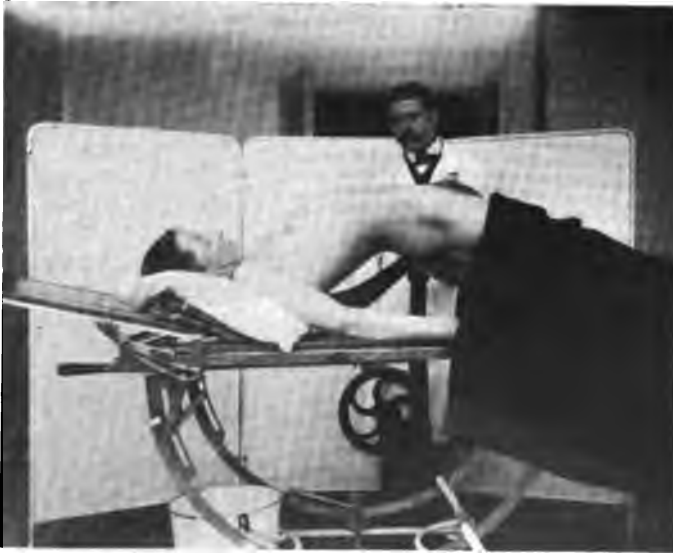

Fig. 3.



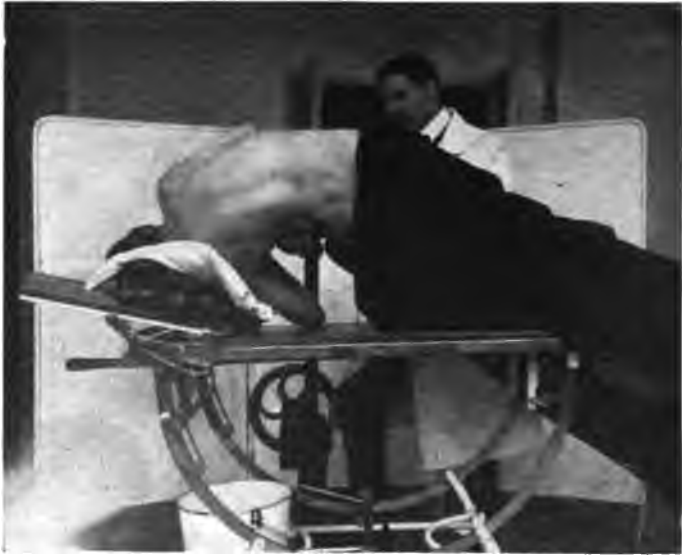

Fig. 4.



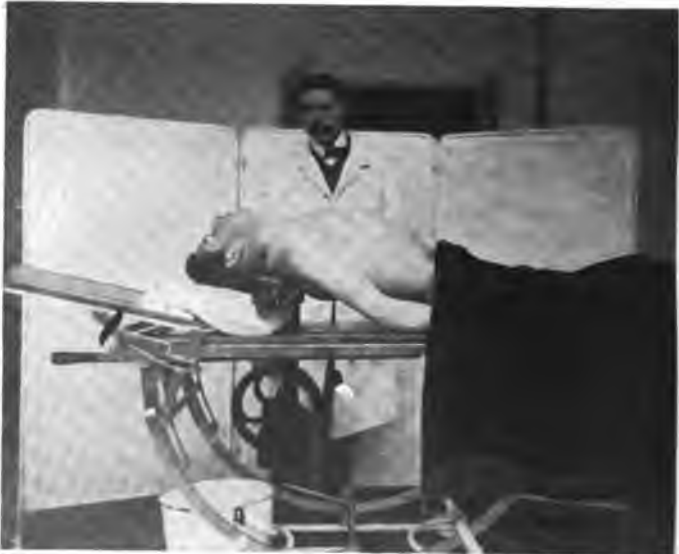

am Kehlkopf und Hals (caput obstipum) wird ebenfalls leicht und bequem zu jeder Zeit ausgeführt.

Zur Anlage von Verbänden lässt sich der Apparat in derselben Weise verwenden, wie der von König.

Die vorstehende kurze Mittheilung fasse ich in folgenden Sätzen zusammen:

1. Der Hebeapparat ist sehr einfacher Construction und mit Absicht nicht in den Operationstisch gebaut, um den letzteren nicht noch complicirter zu gestalten.
2. Durch die Hochlagerung wird das Operationsterrain wesentlich verbessert, und das Arbeiten in der Tiefe eingeschränkt.
3. Eine Störung des Operationsfeldes findet nicht statt, es kann die Lage zu jeder Zeit, in jeder beliebigen Höhe, ohne jegliche Störung geändert werden.
4. Als Vorzug muss anerkannt werden, dass der Apparat bei jedem beliebigen Operationstisch zur Verwendung gelangt.

Dies ist besonders hervorzuheben, da der bis jetzt allein existirende constructive Hebeapparat von König nur auf den Operationstisch nach Stelzner zugeschnitten ist.

L i t e r a t u r.

Berndt, Zur Lagerung der Patienten bei Operationen an den Gallengängen. Münch. med. Wochenschrift 1902. No. 8.

Holländer, Lagerungsapparat bei Nierenoperationen. Chirurgen-Congress 1906.

Kelling, Einfache Ausführung der Beckenhängelage. Centralblatt f. Chirurgie 1904. No. 4.

Kelling, Beckenhängelage bei horizontalem Rumpf für Operationen in der Nähe des Zwerchfells. Centralblatt für Chirurgie 1901. No. 42.

Rühl, Ueber steile Beckentiefenlagerung bei Operationen an den Gallengängen. Münch. med. Wochenschrift 1905. No. 15.

Schultze, Skoliosenapparat. Congress für orthop. Chirurgie. 1904.

Mittheilung zu der Arbeit von Prof. Graser

(dieses Archiv. Bd. 80. S. 349).

Von

Dr. F. Purpura,

I. Assistenzarzt der chirurg. Klinik und Privatdocent der chirurg. Pathol. an der Universität zu Pavia.

In einer im Archiv für klin. Chirurgie (1906, Bd. 80, Heft 2, S. 349) enthaltenen Mittheilung von Prof. Dr. Ernst Graser „Zur Technik der Radicaloperation grosser Nabel- und Bauchwandhernien“ heisst es: „Die Kreuzung der Nahtschichten (Peritoneum quer, Musculatur vertical, Fascie quer, Haut vertical) hat Biondi (1895) zum Urheber; es ist sehr zu beklagen, dass über dessen Erfolge seit jener Zeit nichts mehr bekannt geworden ist“.

Der Wahrheit zulieb möchte ich bemerken, dass bereits 1890 Professor Iginio Tansini ein zur Verhütung der Eventration von ihm erdachtes Verfahren von Kreuzung der Nahtschichten (Quernaht des Peritoneums und Längsnaht der Haut) zur Anwendung gebracht hatte, wie dies aus einer Arbeit Tansini's zu ersehen ist.¹⁾ Prof. Tansini, gegenwärtiger Director der chirurgischen Klinik zu Pavia, war 1890 in gleicher Eigenschaft an der Königl. Universität zu Modena, woselbst ihm Gelegenheit geboten wurde, einen Fall von voluminösem Fibrosarkom der Bauchwand zu exstirpiren. Die Folgen der Operation hatten ihm damals grosse Sorgen gemacht, weil er voraussah, dass nach derselben ein schwerer Unfall, die Eventration sich einstellen würde. Die Beseitigung des Tumors hatte denn auch eine weite Lücke im Peritoneum hinterlassen, die der Operateur noch erweitern musste, um die Ränder derselben zu einer passenden Vereinigung geeignet zu machen. Allein es war keine Spur von Muskelsubstanz mehr vorhanden, sodass für die Wiederherstellung der vorderen Bauchwand nichts übrig geblieben war als ein Theil des Parietalperitoneums und der Haut. Um einer Eventration vorzubeugen, kam Prof. Tansini auf den Gedanken, die peritoneale Wunde quer zu ver-

¹⁾ J. Tansini, Contributo di chirurgia addominale per l'anno scolastico 1890—91. Modena 1891.

einigen, wodurch es zur Kreuzung mit der longitudinal verlaufenden Vereinigungslinie der Haut kam.¹⁾

Der postoperative Verlauf war ein äusserst günstiger.

Prof. Tansini sah die Kranke ungefähr 6 Monate nach dem Eingriffe wieder; dieselbe zeigte nicht die geringste Eventration und selbst ohne Leibbinde keinerlei Neigung zu einer solchen.

Somit noch vor Biondi (1895) hat Tansini (1890) zur Verhütung einer Eventration die mit der longitudinal verlaufenden Hautnaht sich kreuzende peritoneale Quernaht mit bestem Erfolge angewandt.

¹⁾ Tansini, l. c., S. 37. „Pensai pertanto, per ovviare, per quanto era possibile, alla eventrazione, di riunire la ferita peritoneale in senso trasversale incrociando così la linea di riunione cutanea che doveva risultare diretta longitudinalmente.



Druck von L. Schumacher in Berlin N. 24.



XXXIII.

(Aus der chirurg. Abtheil. des Kaiser Franz Josephs-Krankenhauses in Mähr.-Ostrau. — Primararzt: Dr. F. Neugebauer.)

Ueber abdominale Radicaloperationen bei eitrigen Adnexerkrankungen.

Von

Dr. Leopold Klein.

Aus der Rehn'schen Abtheilung erschien in diesem Archiv¹⁾ von Dr. Amberger eine Arbeit, die auf Grund von 85 Fällen der isolirten Tubenexstirpation per laparotomiam bei eitrigen Adnexerkrankungen das Wort redet. Auch wir haben früher dieses Verfahren geübt, sind aber davon abgekommen, sodass wir es nur in höchst seltenen Fällen ausführen. Es können die Ausführungen der genannten Arbeit über die Zweckmässigkeit dieses Vorgehens nicht überzeugend sein, da von den 85 Fällen nur 10 nachuntersucht wurden und ausserdem bei 2 Fällen bereits bei der Entlassung aus der Behandlung Stumpfsudate constatirt wurden.

Wir sind zu der Ueberzeugung gekommen, dass, wenn es einmal zur Operation kommt, man radical vorgehen soll und sind mit unseren Fällen eigentlich der Forderung von Peham und Keitler²⁾, den Vertretern der conservativen Methoden, die operative Frage auf alle jene Fälle zu beschränken, wo in Folge von grösserer Eiteransammlung in den Adnexen eine momentane Gefahr für die Patientin besteht, oder wo trotz einer viele Monate lang dauernden

¹⁾ Zur Operation eitrigiger Adnexerkrankungen durch ventrale Laparotomie. Bd. 75. S. 69 u. ff.

²⁾ Die Erfolge der conservativen Behandlung bei chronisch entzündlichen Adnexerkrankungen. Beitr. f. Geb. u. Gyn. Chrobak-Festschrift I. 1903.

entsprechenden conservativen Behandlung eine merkliche Besserung sich nicht erzielen lässt, gerecht geworden, da die meisten Fälle bereits lange theils im Spitale, theils anderweitig erfolglos behandelt und einige mit den Zeichen von Peritonitis eingebracht worden waren.

Es umfasst diese Arbeit 48 Fälle von abdominalen Radicaloperationen bei schweren eitrigen Adnexerkrankungen, welche fast alle zur Bildung grosser Tumoren geführt hatten. Von Totalexstirpation kann man eigentlich nicht reden, da in vielen Fällen ein Ovarium oder Reste eines solchen zurückgelassen wurden und in einigen Fällen nach der Methode von Fritsch die Cervix zurückblieb.

Wie unvollkommen die conservativeren Operationen bei gonorrhöischen Erkrankungen in ihrem Erfolge sind, muss man leider immer vom Neuen erfahren, denn immer kommen jugendliche Frauen unter, bei denen man sich scheut, Alles zu entfernen, doch immer wieder hat man Ursache solche partielle Eingriffe zu dauern. Das hat uns in der allerletzten Zeit wieder ein Fall gezeigt, in welchem bei einer 22jährigen Frau beiderseitige mächtige gonorrhöische Eitertuben per laparotomiam entfernt wurden und bei der noch während des Spitalsaufenthaltes 14 Tage nach der Operation, nachdem die Laparotomiewunde per primam geheilt war, ein bis zum Nabel reichendes Stumpfsudat sich entwickelte, das mit hohem Fieber und Schmerzen einsetzte. Das jugendliche Alter der Kranken war in diesem Falle für die Erhaltung des Uterus maassgebend gewesen, um nicht durch Fortfall der Menstruation psychische Störungen hervorzurufen.

Auch die Behandlung der eitrigen Adnextumoren durch blosse Incisionen von der Vagina aus, hat bereits viele Anhänger verloren, da die Dauerresultate keine besonders günstigen waren. Ebenso konnte die Totalexstirpation des Uterus per vaginam bei eitrigen Adnexerkrankungen keine allgemeine Geltung gewinnen, denn auch von den begeistertsten Anhängern der vaginalen Methode muss zugegeben werden, dass es technisch schwere Fälle giebt, die nur per laparotomiam vollendet werden können. Und auch der geübtesten Diagnostik wird es nicht immer glücken, im Vorhinein die Art der Verwachsungen in der Bauchhöhle zu bestimmen, um darnach die Operationsmethode zu wählen.

Unser Material stammt aus einer östlichen Industriegegend, in welcher sehr viele inficirte und auf schwere Arbeit angewiesene Frauen leben, welche durch lange Vernachlässigung ganz besonders schwere locale Veränderungen darboten. So wird man auch begreifen, dass wir mehr auf den Weg der radicalsten Behandlung gedrängt werden mussten.

Wirft man einen kurzen Rückblick auf die Literatur der letzten Jahre, so erfährt man zunächst aus der Arbeit Nebesky's¹⁾, eines der absolutesten Anhänger der conservativen Methode, dass bei conservativer Behandlung nach einem Vierteljahre gewöhnlich Besserung festzustellen sei, nach einem halben Jahre der Erfolg schon so günstig zu sein pflege, sodass nur wenige Kranke sich zur Operation entschliessen und dass, erst wenn Monate lange conservative Behandlung keinen Erfolg gezeitigt habe, zur Operation geschritten werden solle. Peham und Keitler (l. c.) sehen darin eine Bestätigung ihrer Ansichten.

Es mag eine derartige langwierige experimentirende Behandlung sich für eine Frau aus wohlhabenderem Stande eignen, nicht aber für eine Frau, die Spitalshülfe aufsucht, um sofort nach ihrer nur in gebessertem Zustande erfolgten Entlassung den neuerlichen Schädigungen durch unzweckmässige Lebensweise und Arbeit ausgesetzt zu sein.

Was nun die conservativen Operationen betrifft, so kommt zunächst die Methode der vaginalen Incisionen in Betracht. Einer der eifrigsten Verfechter derselben, Dührssen²⁾, empfahl die Kolpotomia posterior eventuell in Combination mit Abbindung und Durchtrennung einer oder beider Ligamenta cardinalia bei allen acuten und chronischen Eiterungen. Wenn dann ein zweiter Eingriff nothwendig wird, so sei dieser dann viel leichter und ungefährlicher. Er will auch die Indicationen für radicalere Eingriffe weiter eingeschränkt wissen, als dies bisher geschehen. „Es müsse natürlich bei gonorrhöischem Ursprunge des Leidens einer neuen Infection durch entsprechende Behandlung des Mannes vorgebeugt werden“.

Dem gegenüber muss wiederum betont werden, dass vaginale

¹⁾ Nebesky (München), Beiträge zur klin. Behandlung eitriger Adnexerkrankungen. Zeitschr. f. Geb. u. Gyn. Bd. XLVIII. Heft 3.

²⁾ Dührssen, Ueber conserv. Beh. von eiterhaltigen Adnextumoren durch vaginale Incisionsmethoden. Archiv für Gyn. Bd. LX. H. 3. S. 426.

Incisionen nur bei einer gewissen Grösse des Abscesses möglich sind und dass auch die Gefahr besteht, dass die Incisionsöffnung verklebt und dann der Eingriff unter vielleicht ungünstigeren Umständen wiederholt werden müsste.

Ausserdem sind nach Fehling¹⁾ die Eitersäcke der Tuben den gewöhnlichen Abscessen nicht gleichzustellen; denn die chronischen Entzündungsvorgänge haben die Wände der Tuben derart verdickt, dass sie zu einer Resorption nicht mehr geeignet sind. Es kann auch in vielen Fällen eine Fistel zurückbleiben, die zu secundären Infectionen Anlass geben kann. Es wird daher bei vaginalen Incisionen immer der Dauereffect in Frage gestellt bleiben und die Frauen, die mit einer Operation einen Misserfolg erlebt haben, sind zu einer zweiten Operation nur schwer oder gar nicht zu bewegen.

Auch kann es sich einmal um vereiterte Ovarialcysten handeln, deren Entleerung zwar prompt mit Abfall des Fiebers reagirt, allein ein Recidiv wird in solchen Fällen nicht ausbleiben, solange die Cystensäcke nicht entfernt werden.

Wenden wir uns nun den Gegnern der vaginalen Incisionen zu, so finden wir von Ricard²⁾ die Ansicht vertreten, dass die vaginale Incision bei Beckeneiterungen ungenügend sei und meist die Radicaloperation nach sich ziehe. Und weiter sagt er, dass die vaginale Incision meist nur dazu sei, um bei heruntergekommenen Patientinnen Zeit für radicale Methoden zu gewinnen.

Wir haben zweimal Gelegenheit gehabt, einfache Abscessincisionen auszuführen, und zwar die eine vom Abdomen her (Fall 32) und die andere von der Scheide (Fall 47). Der Ausgang war in beiden Fällen ein derartiger, dass der Muth zu einer Wiederholung dieser Incisionen späterhin sinken musste. Im ersteren Falle fand sich eine grosse fluctuirende, den vorderen Bauchdecken sehr angenäherte Geschwulst; die Incision förderte auch viel Eiter zu Tage, allein das Fieber schwand nicht, der Allgemeinzustand nahm einem septischen Charakter an, sodass

¹⁾ Fehling (Strassburg), Ueber Behandlung eitriger Adnexe. Ber. über die Verh. d. 11. Vers. d. Ges. f. Gyn. in Kiel vom 13.—17. Juni 1905. Ref. Centralbl. f. Gyn. 1905. S. 673.

²⁾ Ricard, Traitement des suppurations pelviennes par l'incision vaginale (Gaz. des hôpitaux 1898. No. 59). Ref. Centralbl. f. Gyn. 1900. S. 613.

man secundär in einem sehr verschlechterten Zustande als letzten Rettungsversuch an die Totalexstirpation gehen musste, bei welcher noch ein weiterer Abscess entdeckt wurde. Die Patientin erlag diesem zweiten Eingriffe. Im zweiten Falle war ein mächtiger Douglasabscess vorhanden, nach dessen Incision die fieberhaften Erscheinungen schwanden; es verblieben jedoch schwere Störungen von Seite der beiderseits apfelgrossen Tumoren, welche die Patientin zwangen, sich einem zweiten Eingriffe zu unterziehen, der den erwünschten Erfolg herbeiführte.

Auch die Schauta'sche Schule hat die blossen Incisionen als mangelhaft bezeichnet und nur als Voroperation angesehen.

Es haben nämlich Mandl und Bürger¹⁾ an einem grossen Materiale der Schauta'schen Klinik alle in Frage kommenden Operationsarten in Discussion gezogen und sind zu dem Endergebniss gekommen, dass nur in einer radicalen Entfernung alles Krankhaften das Heil liege, und dass fast alle Adnexerkrankungen auf vaginalem Wege operirt werden können und nur höchst selten sich die Nothwendigkeit ergebe, die Operation per laparotomiam abdominalem zu beendigen. Trotzdem wird die Möglichkeit zugegeben, dass es Fälle giebt, die nur auf abdominalem Wege angegangen werden können. Die beiden Autoren haben ferner an ihrem Material gefunden, dass die vaginalen Operationen eine viel geringere Mortalität hätten, als die abdominalen, und lassen für letztere nur Folgendes gelten: „Die abdominale Radicaloperation bleibt zu Recht bestehen für jene Fälle, in welchen die vaginale Entfernung der erkrankten Organe technisch undurchführbar ist.“

Einzig vielleicht ist die Ansicht von Macnaughton Jones²⁾, der bei doppelseitigen Adnexerkrankungen die Entscheidung in der Wahl der Operation bezüglich der Radicalität den Patientinnen überlässt!

Bei unseren Fällen handelt es sich ausschliesslich um Laparotomien; wie aus den folgenden Krankengeschichten ersichtlich ist, waren die inneren Genitalien so vielfach verwachsen meist auch mit den Därmen, dass es gewöhnlich vollständig ausgeschlossen

¹⁾ Mandl u. Bürger, Beiträge zur operat. Behandl. von Eiteransammlungen in den Anhängen der Gebärmutter. Arch. f. Gyn. Bd. LXIV. Heft 1.

²⁾ Macnaughton Jones, Ueber conservat. abdom. Operationen b. Adnexerkrankungen. Gyn. brit. Ges. Lancet 1902. Nov. 22. Ref. im Centralbl. f. Gyn. 1903. S. 173.

schien, von der relativ kleinen Uebersicht, die ein vaginales Operationsfeld bietet, alle diese Verhältnisse zu übersehen. Ueberdies handelte es sich vielfach um mächtige Tumoren, die beinahe bis zum halben Nabel oder manchmal darüber hinaus reichten und deren Grösse allein schon für die Entfernung auf vaginalem Wege schlechte Aussichten bot. Ein Beweis für die Nothwendigkeit des abdominalen Weges ist auch darin gegeben, dass bei dieser Methode, wo die Organe dem Auge und dem Finger in einer Weise zugänglich waren, wie dies beim Operiren per vaginam niemals der Fall ist, sich dennoch mehrfache Darm- und Blasenverletzungen nicht vermeiden liessen.

Was zunächst die anamnestischen Angaben solcher Kranken bezüglich des Beginnes ihrer Erkrankung betrifft, so erwiesen sich dieselben sehr unvollkommen und lückenhaft. Es hat dies wohl darin seinen Grund, dass die Patientinnen auf weiter zurückliegende Erkrankungen sich gar nicht zu erinnern wussten oder dass sie ihre gegenwärtigen Zustände nur mit den allerjüngsten Erscheinungen in Beziehung brachten. Möglicherweise haben auch oft die ersten Krankheitssymptome nicht stürmisch eingesetzt oder legten die Kranken leichterem Unwohlsein kein Gewicht bei, bis eine heftige Attacke sie bettlägerig machte und zur Aufnahme ins Spital nöthigte. Aus diesem Grunde haben wir auch nachträglich nach Feststellung der Diagnose den Anamnesen nichts hinzugefügt, weil der Suggestion von Symptomen freies Spiel gegeben worden wäre.

G. Winter¹⁾ sagt: „Klare Ausdrucksweise ist meist überhaupt nicht Sache der Frau, scharfe Selbstbeobachtung noch viel weniger,“ ein Ausspruch, der sich uns nur zu oft bewahrheitet hat.

Die Anamnese ergab also meist Schmerzen im Kreuz und im Unterleibe, dysmenorrhische Beschwerden, Blutungen aus dem Genitale sowie eitrigen Ausfluss; sehr oft bestanden Stuhlbeschwerden. Ganz auffallend häufig waren Attacken, die denen durch chronische recidivirende Appendicitis ausgelöstens aufsglichen, wie wir später auseinandersetzen werden. Anfälle mit Fieber, Bauchschmerzen, Meteorismus wichen in der Ruhe sehr bald, um nach kurzer Zeit bei der Arbeit draussen wiederzukehren.

¹⁾ Winter, Gynäkologische Diagnostik. S. 34.

In einzelnen Fällen sprach die Anamnese auch für Ileus, wie z. B. Fall 11, der auch Anfangs als Ileus angesehen wurde und dessen Diagnose erst im Krankenhause als Perforationsperitonitis richtig gestellt wurde.

In einigen wenigen Fällen waren die Angaben ziemlich genau. Es waren dies solche Patientinnen, die schon Jahre lange Behandlungen ohne jeden oder nur kurz vorübergehenden Erfolg hinter sich hatten, deren einige Badeorte auf Anrathen von Aerzten aufgesucht und doch keine Besserung erfahren hatten, so dass sie sich mit jeder Operation einverstanden erklärten.

Bei Allen aber fand sich die übereinstimmende Angabe, dass ihr körperliches Befinden sehr stark gelitten hätte, dass sie dadurch arbeitsunfähig geworden waren; und thatsächlich waren es auch meist stark heruntergekommene Kranke, die wir zur Operation bekamen.

Das Alter der Operirten schwankt zwischen 20 und 52 Jahren. Nur die ganz besondere Schwere der Erkrankung nöthigte uns auch bei den jugendlichen Patientinnen zur Operation, insbesondere dann, wenn die Frauen bereits lebende Kinder hatten. Da in den meisten Fällen Ovarialschubstanz zurückgelassen wurde, so waren die Ausfallserscheinungen nicht so sehr zu fürchten, um von einer radicalen Operation abzuhalten.

Der gynäkologische Befund liess im Allgemeinen 3 Typen unterscheiden. Bei der ersten Gruppe steht der Uterus aufrecht, man kann den Fundus deutlich hoch über der Symphyse tasten und hinter demselben mit ihm fest verwachsen eine harte, wenig bewegliche wurstförmige Geschwulst von harter, etwas elastischer Consistenz und etwas unebener Oberfläche; die Conturen sind nicht scharf abgegrenzt. Dieses letztere Merkmal der nicht scharfen Abgrenzung ist bekanntlich allen derartigen Tumoren eigenthümlich. Es liegt dies darin, dass dieselben von einer Menge zumeist schwartiger Netz- und Darmadhäsionen umgeben sind, welche ganz allmählich zur weichen Consistenz gesunder Eingeweide hinüberführen.

Bei der zweiten Gruppe findet man den Uterus in fixirter Retroversionsstellung, das im hinteren Douglas befindliche Uteruscorpus erscheint vergrößert; in der That stellt aber der getastete Tumor nicht allein den Uterus dar, sondern auch die mit ihm

verbackenen Adnexe, was man bei einiger Erfahrung aneinanderhalten kann. Diese Coincidenz der fixirten Retroversio mit Adnextumoren ist eine so häufige, dass man annehmen muss, es sei der Narbenzug nach abgelaufenen Entzündungen ätiologisch für das Zustandekommen derselben.

Zur dritten Gruppe gehören alle jene Fälle, bei welchen das ganze kleine Becken mit Tumoren ausgefüllt ist, in denen kein Organ sich differenziren lässt. Diese Tumoren sitzen unbeweglich fest, sie sind gleichsam ins kleine Becken „eingemauert“.

Zwischen diesen einzelnen Formen giebt es natürlich Uebergänge jeglicher Art. Sind grösserer Pyovarien vorhanden, Cysten oder Pseudocysten, welche die Zeichen der Fluctuation geben, so gewinnt das ganze Bild einen etwas andersartigen Charakter.

Meist besteht auch ein eitriger Ausfluss aus dem Genitale, der den Frauen besonders lästig wird.

Was nun die Diagnose anbelangt, so ist es in diesen vorgeschrittenen Fällen ganz unmöglich, festzustellen, ob die Tuben oder Ovarien oder beide zugleich und in welcher Weise dieselben erkrankt sind. Es handelt sich in diesen schweren Fällen mehr um die Erkennung des Gesamtbildes, und das ist nicht schwierig. Bei einer sehr lange leidenden Frau, die sehr häufig mit der Angabe kommt, dass sie appendicitisähnliche Attacken durchgemacht hat, die einen harten und unbeweglichen, höckrigen, nicht scharf abgegrenzten Tumor im kleinen Becken trägt, häufig combinirt mit einer Induration der Parametrien und welche meist beim Einbringen fiebert, wird man bei Stellung der Diagnose auf keine Schwierigkeiten stossen.

Nur einen Punkt giebt es, welcher sehr häufig differirt, und das sind die Blutungen. Manche dieser Frauen haben eine sehr spärliche Menstruation, bei welcher, wie sie sagen, fast kein Blut, sondern nur „etwas rothes Wasser“ abgeht, die andern haben theils sehr verlängerte Menstruation, theils auch Blutungen in der Zwischenzeit, sodass letztere schon an und für sich eine Indication abzugeben im Stande sind, um radicaler vorzugehen, als man beabsichtigt hätte, wenn die Blutungen nicht vorhanden gewesen wären. In solchen Fällen ist es natürlich immer fraglich, ob nicht auch noch ein Myom dahintersteckt, das in den Tumoren nicht zu erkennen ist.

Als Beispiel hierfür mag der Fall 25 figuriren. Diese Frau wanderte von einem Gynäkologen zum andern und wurde nur conservativ behandelt, ohne dass eine Besserung ihres Leidens eingetreten wäre. Eine verlangte Operation wurde im allgemeinen direct abgelehnt, entweder als unausführbar oder als sehr gefährlich. Mehrere ärztlich empfohlene Franzensbader Kuren blieben ohne wesentlichen Erfolg. Es bestand bei dieser Frau neben der eitrigen Adnexerkrankung ein nicht diagnosticirtes apfelgrosses Myom, welches die profusen Blutungen unterhielt. Es musste also in diesem Falle eine jede conservative Therapie fehlschlagen.

Aus den eben angeführten Gründen wurde auch von einer Probepunction zur genauen Diagnosenstellung abgesehen, was ja auch von Winter¹⁾ perhorrescirt wird. Derselbe sagt: „Die Probepunction ist nicht zu empfehlen, da aseptische Tumoren dadurch inficirt werden, während Pyosalpingen einen Theil ihres Inhaltes in die Bauchhöhle entleeren können. Da ausserdem nicht mit Bestimmtheit gesagt werden kann, ob der abgelassene Inhalt in oder neben der Tube gesessen hat, so sind die Resultate der Probepunction für eine genaue Diagnose unbrauchbar.“

Auch Fehling's²⁾ Angabe, dass bei Pyosalpingen das Fieber gewöhnlich bei Betruhe zu verschwinden pflege, während es bei Pyovaricn trotz der grössten Ruhe hoch und anhaltend bleiben könne, führt nicht immer zu einem verlässlichen Resultate.

Will man also die Indication zur Radicaloperation präcisiren, so muss man sagen, dass diejenigen Fälle auszuschliessen sind, bei denen der Eiter noch in den Tuben und im Uterus ist. Solche Fälle haben noch Aussicht auf Heilung. Wenn es aber einmal zu abgesackten Eiterherden zwischen den Organen gekommen ist, dann steht es mit den Heilungsaussichten viel schlechter. Der Eiter resorbirt sich gelegentlich mehr oder weniger. Er bleibt aber, wenn er nicht völlig resorbirt wird, da er keinen Ausweg findet, stets ein Herd der Unruhe.

Es verhalten sich diese Fälle nicht viel anders, wie eine chronische Appendicitis, die von Zeit zu Zeit immer wieder ihre Attacken macht. Es sind allerdings diese Anfälle nicht so gefähr-

¹⁾ Winter, Gyn. Diagnostik. II. Aufl. S. 235.

²⁾ l. c.

- lich wie bei der genannten Krankheit und gehen auch stets auf Bettruhe zurück. Fall 5 war z. B. längere Zeit conservativ mit Erfolg behandelt worden — Bettruhe, heisse Scheidenspülungen, Ichthyoltampons —, sobald aber die Kranke das Bett verliess, verschlimmerte sich der Zustand wie mit einem Schlage.

Im Anfange der grossen operativen Aera der Gynäkologie wurden nur die erkrankten Tuben entfernt. So kam es, dass z. B. nach einseitiger Castration in kurzer Zeit die andere Tube gleichfalls erkrankte; oder, wenn dies auch nicht der Fall war, blieb ein schmerzhafter metritischer Uterus zurück. Sehr oft entstanden an den Uteruskanten Stumpfexudate und auch die keilförmige Ex-cision der infiltrirten Tubenisthmen, ein Verfahren, das später betreten wurde, konnte das Entstehen derselben nicht hintanhaltend. Diese Exsudate verhalten sich genau so wie Ligatureiterungen, nur dass sie intraperitoneal liegen und sich der Fremdkörper nicht entledigen können. Die Heilung derselben ist deshalb sehr schwierig und der zurückgelassene Uterus gibt zudem ein Hinderniss ab für eine ausgiebige, gut functionirende Drainage durch die Scheide. Wir haben eine ähnliche Erfahrung bei Fall 21 machen können, wo von dem zurückgebliebenen Portiostumpf ein faust-grosses Stumpfexudat entstand, das sehr schmerzhaft war, jeder conservativen Therapie trotzte und erst nach Exstirpation der Cervix und Drainage durch die Scheide definitiv ausheilte. Eine Unterlassung der Radicaloperation bei diesen grossen entzündlichen Tumoren kann man nur dann gelegentlich verantworten, wenn es sich um Frauen handelt, welche wegen ihrer socialen Stellung in der Lage sind, Bäder wie z. B. Franzensbad aufzusuchen; bei allen anderen Frauen aber, welche ihr ganzes Leben lang auf mehr oder minder schwere Arbeit angewiesen sind, ist die Radical-operation das einzige Mittel, um einen erträglichen Zustand zu schaffen.

Was nun unsere Operationstechnik betrifft, so soll vor allem erwähnt werden, dass alle Operationen mit den Wölfler'schen Lederhandschuhen ausgeführt wurden; zeigte sich im Verlaufe der Operation Eiter, so wurden die Handschuhe ausgezogen und erst wieder zur Bauchdeckennaht angelegt. Wir führen darauf und auf die breite Drainage durch die Scheide die guten Heilungserfolge zurück. Auch in solchen Fällen konnte eine prima intentio der

Bauchdecken erzielt werden, wo Eiter in reicher Menge theils aus den Adnexen, theils aus den sie umgebenden Abscessen sich entleerte. Trotzdem seither auskochbare Gummihandschuhe von anderer Seite in Verwendung kamen, sind wir dennoch den Wölfler'schen Handschuhen treu geblieben, da neben anderen Vorzügen sie auch noch den Vortheil der Haltbarkeit und Billigkeit besitzen. Das dünne nasse Leder schmiegt sich den Händen so gut an, dass das Gefühl beim Arbeiten dadurch wenig beeinträchtigt wird. Die übrige Bauchhöhle wurde durch Compressen gegen Besudelung mit Eiter sorgfältig geschützt, was in extremer Beckenhochlagerung ausserordentlich leicht gelingt.

Zur Muskel- und Hautnaht wurde Aluminiumbronce Draht verwendet, während das Peritoneum mit Catgut vernäht wurde. Draht verursacht höchst selten Ligatureiterungen. Ja er heilt selbst dort noch manchmal ein, wo schon Eiterung bestand. Auch wird er von den Kranken nie lästig empfunden, wenn man die Spitzen der Drähte mit einer anatomischen Pincette nach innen dreht, sodass sie nicht gegen die Haut vorragen. Welche guten Dienste der Draht geleistet hat, mag der Fall 19 lehren. Bei diesem war der Pfannenstiel'sche Schnitt ausgeführt worden; dabei wurde der sehr dünne und sehnige rechte Rectusansatz übersehen und sammt der Muskelscheide durchtrennt. Bei der Bauchdeckennaht nun liess sich der Rectus nicht genügend fest an seine Insertionsstelle annähen, weshalb ein rechteckiges Aluminiumbronce Drahtnetz von etwa 4 cm Länge und 2 cm Breite in die Lücke eingenäht wurde. Dieses heilte ein, trotzdem infolge eines Hämatoms eine länger dauernde Secretion bestand. Nach 2 Jahren konnte man das Drahtnetz an seiner ursprünglichen Stelle tasten, ohne jedwede Störung (Fistelbildung u. dgl.) zu verursachen.

Solche Drahtnetze haben wir bei recidivirenden Bauchhernien zwar nicht als Verschlussplatte, sondern nur als Verstärkung mit gutem Erfolge angewendet. Auch nach jahrelanger Controlle blieben diese eingeheilt, ebenso bewährten sie sich als Verschluss bei spinalen Meningocelen. Die Broncedrahtnetze haben auch noch den besonderen Vortheil, dass man sich dieselben jederzeit in beliebiger Grösse selbst herstellen kann.

Als Ligaturmaterial wurde für alle grösseren Gefässe in der Bauchhöhle Seide verwendet, während sonst Catgut gebraucht wurde.

Leider muss man in der Bauchhöhle auf die Ligatur mit Catgut verzichten, da dasselbe nicht genügende Sicherheit gewährt. In einem Falle von Myomatosis uteri, bei dem die supravaginale Amputation ausgeführt wurde, erhielten wir in Folge Losgehens der fortlaufenden Catgutnaht des Uterusstumpfes eine Nachblutung, welcher die Patientin trotz Relaparotomie erlag. Seither wird von uns innerhalb der Bauchhöhle nur Seide verwendet. Letzterer haftet bekanntlich der Fehler an, dass sie selbst unter ganz aseptischen Verhältnissen nicht immer einheilt; ausserdem sind die Ligatureiterungen, welche Seide verursacht, sehr langwierig. Umso mehr kann man auch nicht erwarten, dass unter den Verhältnissen, wie sie bei eitrigen Adnexerkrankungen bestehen, die Seidenligaturen einheilen. Um nun über die Ligatureiterungen in die Scheide hinein, die jahrelangen starken Fluor vortäuschen können, die durch sie verursachten Exsudatbildungen und andere Gefahren, wie Durchwanderung in die Blase u. dgl. hinwegzukommen, wurde auf eine alte Methode zurückgegriffen: das ist das Herausleiten der langgelassenen Seidenligaturen von den Stümpfen durch die Scheide. Diese Methode complicirt die Nachbehandlung etwas, da die Seidenligaturen oft 3 Wochen hängen und das Herausziehen schmerzhaft ist; allein wir wissen bisher nichts Besseres, um das lange Nach-eitern aus der Scheide zu vermeiden, welches den Operirten häufig das Gefühl giebt, dass sie den alten Ausfluss im vermehrten Maasse hätten. Im Uebrigen kann jeder zurückbleibende Faden, auch wenn er nicht am Uterus sitzt, sondern etwa nur im Ligamentum infundibulo-pelvicum, die Symptome eines Stumpfxsudates hervorrufen und wir halten es daher für eine der Hauptbedingungen für das völlige Gelingen dieses grossen Eingriffes, auch nicht einen Ligaturfaden im Wundbett zurückzulassen.

Es wurde, solange die Fäden in der Scheide waren, letztere täglich ausgespült und sodann mit einem nicht imprägnirten Gazestreifen tamponirt.

Die Eröffnung der Bauchhöhle erfolgte in 39 Fällen in der Mittellinie, in 9 Fällen kam der Pfannenstiel'sche Querschnitt in Anwendung. Letzterer lieferte Narben, die nach einiger Zeit kaum kenntlich waren. Leider konnte dieser Schnitt nicht immer angewendet werden. Die Erschwerung der Arbeit durch die ge-

ringere Zugänglichkeit ist eine so grosse, dass man von ihm bei allen Tumoren, welche über den halben Abstand von der Symphyse bis zum Nabel hinaufreichten, absteigen musste; weniger gewichtig wäre der Nachtheil, dass auch im Falle der ausnahmsweisen Nothwendigkeit einer Drainage nach oben die Technik derselben durch die sich kreuzenden Schichten hindurch viel schwieriger ist.

In der Mehrzahl der Fälle wurde durch die Scheide drainirt; in 3 Fällen wurde durch die Bauchdecken drainirt und in weiteren drei Fällen konnte auf jedwede Drainage verzichtet werden, und zwar in Fall 14, 19 und 46. Bei diesen Fällen konnten die Adnexe leichter aus den Adhäsionen gelöst werden, als dies sonst der Fall war, ausserdem bestanden auch zwischen den Adhärenzen keine Abscesse.

In Fall 2, 11, 30 und 35 war von den Bauchdecken drainirt worden. Bei Fall 2 war die Sicherheit der Technik noch keine derartige gewesen, um nur die Scheidendrainage auszuführen, während bei Fall 11 eine von einer früheren Operation herrührende Nahtfistel bestand, die zur Drainage benutzt wurde. Es kam auch in diesem Falle zu einer kleinen postoperativen Hernie an der Stelle der ursprünglichen Drainage. In Fall 30 wurde durch einen pararectalen Schnitt drainirt, der von der Spaltung eines von den Adnexen ausgegangenen Abscesses herrührte. In Fall 35 war das Rectum verletzt worden, weshalb zur Sicherheit auch noch ein Streifen durch die Bauchdecken hindurchgeleitet wurde.

Die Scheidendrainage wurde in der Weise bewerkstelligt, dass zwei nicht imprägnirte Gazestreifen in dem Wundbette ausgebreitet und deren Enden durch die Scheide hinausgeleitet wurden. Der eine Streifen wurde zur Tamponirung der etwas blutenden Wandnischen verwendet, während der zweite wie ein Dach zum Abschluss des Operationsfeldes gegen die übrige Bauchhöhle darüber gebreitet wurde.

Nach dem Lehrbuche von Döderlein-Krönig¹⁾ und ebenso nach Chrobak²⁾ ist dies eine Tampondrainage, da die Blutstillung aus den durchtrennten Adhäsionen meist keine vollständige ist. Eine Peritonisirung, wie sie in dem genannten Buche beschrieben wird und wie sie auch für die meisten Fälle Schauta³⁾

¹⁾ Döderlein-Krönig, Operative Gynäkologie. Leipzig 1905.

²⁾ Chrobak, Zur Frage der Drainage. Wiener klinische Wochenschrift. 1906. No. 46.

³⁾ Schauta, Discussion zum Vortrage Chrobak: Ueber Drainage. Ber. aus der geb. u. gyn. Ges. in Wien. Ref. Centralbl. f. Gyn. 1907. S. 193.

fordert, erscheint uns bei so schweren Fällen, bei denen das Peritoneum auf ganze Strecken seinen Charakter verloren hat, fast unmöglich. Diese Methode des vollständigen peritonealen Abschlusses ist wohl nur dann durchführbar, wenn es sich um isolirte Erkrankungen der Tuben oder Ovarien handelt ohne breitere Verlöthungen derselben. Ist aber die hintere und vordere Douglasfalte durch Adhäsionen oder Abscessbildungen des normalen Peritonealüberzuges beraubt, so erscheint diese Methode der Peritonisirung geradezu undurchführbar.

Der Streit, ob Drainage in Anwendung kommen soll oder nicht, hängt nun mit diesen eben angedeuteten Verhältnissen zusammen. Darüber herrscht wohl kaum mehr ein Zweifel, dass die Beschmutzung des Peritoneums durch gonorrhöischen Tuben- oder Ovarieneiter keine schweren Folgen nach sich zieht. Kann man also die Adnexe recht reinlich ohne die Nothwendigkeit breiter Ablösungen herausheben, so erscheint eine Drainage des Peritoneums allerdings überflüssig. Sie wurde von uns auch nicht wegen der Gefahr der Infectiosität des Eiters ausgeführt, sondern aus dem Grunde, weil man nach schwierigen Ablösungen vom Darne, von der Blase, den Ureteren nie mit absoluter Sicherheit wissen kann, ob nicht die Vitalität der beleidigten Wandstellen gefährdet ist. Ist letzteres der Fall, so wird nach einem complete peritonealen Verschlusse eine allgemeine Peritonitis wohl fast die unausbleibliche Folge sein; liegt aber ein Streifen in der Wunde, so kann es zum Austritt von Koth oder Urin kommen, meist ohne dass eine Gefahr für das Leben erwächst.

Diese Thatsache kann aus den Krankengeschichten vielfach erwiesen werden und die absolute Sicherheit, welche die Tampondrainage gegen solche unbedingt nicht vorherzusehenden Zufälle bietet, giebt die Veranlassung, sie nach solchen schweren Eingriffen beizubehalten und dies umsomehr, als die Beziehungen zwischen Drainage und postoperativer Hernie ganz aufgehört haben, seitdem wir in der Lage sind, bei der Drainage durch die Scheide, welche man nach Entfernung des Uterus in völlig genügendem Maasse ausführen kann, die Bauchdecken auf's Genaueste zu vereinigen. Auch die Gefahr der vaginalen Hernie ist nach Chrobak¹⁾ bei

¹⁾ Ber. aus der geb.-gyn. Ges. in Wien. Sitzung vom 30. October 1906. Ref. Centralbl. f. Gyn. 1907. S. 195.

Drainage des Peritoneums durch die Scheide verringert worden, da derselbe bei dieser Art der Drainage eine festere Vernarbung der Scheide und des peritonealen Wundrandes beobachtet zu haben glaubt. In der That haben wir bei diesem Vorgehen weder vaginale noch abdominale Brüche gesehen. Die einzige Hernie (Fall 11) resultirte, wie bereits erwähnt, aus einer Drainage nach vorne in der bereits bestehenden eiternden Fistel.

Was die Operationstechnik anbelangt, kann unser Vorgehen bei der Vielgestaltigkeit des pathologischen Bildes kein ganz einheitliches sein. Die zu oberst liegenden Tumoren wurden zuerst isolirt, das war nun bald der Uterus, bald ein Antheil der Adnexe. Das Ovarium wurde womöglich so lange nicht von seinem ernährenden Stiele abgetrennt, bis man nicht Klarheit über die Beschaffenheit des anderen gewonnen hatte. Aus diesem Grunde ist die Methode nach Faure in diesen schweren Fällen völliger Verbackung, wobei der Uterus recht häufig zu allerunterst liegt, wenig werthvoll. Die Methode der Uterusspaltung nach Fauro¹⁾ (in der Krönig'schen Modification) wurde nur in 3 Fällen (Fall 31, 32 und 38) ausgeführt. Der dieser Methode nachgerühmte Vortheil der leichteren Exstirpation der verwachsenen Adnexe nach Mobilisirung der einen Uterushälfte fällt weg, sobald der Uterus in Folge fixirter Retroflexion als tiefstgelegenes Organ im Grunde des kleinen Beckens gefunden wird. Dies trifft nun in sehr vielen Fällen zu. In Fall 8 z. B. war der retroflectirte Uterus von den Adnextumoren überlagert und kam erst nach Lösung derselben zum Vorschein, ähnlich verhielt sich dies im Fall 9 und 11; in Fall 20 fand man nach Eröffnung der Bauchhöhle im kleinen Becken ein Convolut bestehend aus verwachsenen Dünndarmschlingen, Colon sigmoideum und den Adnexen; ausserdem waren Adhäsionen mit dem parietalen Peritoneum vorhanden. Unter dieser Masse lag der Uterus im tiefsten Punkte des kleinen Beckens.

Die Cervix uteri wurde in 10 Fällen zurückgelassen, zum Theil, weil es möglich war, die Operation supravaginal zu vollenden, zum Theil, wenn eine ausserordentliche Verdickung und Starrheit des parametranen Bindegewebes eine besondere Erschwerung der Totalexstirpation bedingt hätte.

¹⁾ Döderlein-Krönig, Lehrb. d. operativen Gynäkologie. S. 301.

Zweifellos wäre die Zurücklassung der Cervix (Methode nach Fritsch) eine bedeutende Ersparniss nicht bloss für die Kräfte der Patientin, sondern auch für die des Operateurs. Doch verhält sich schliesslich ein solcher Stumpf gar nicht viel anders, wie ein Uterus nach Excision der Tuben. Wo abgesetzt, genäht und ligirt wurde, dort kann eben auch, ein infectiöses Wundbett vorausgesetzt, eine Ligatureiterung oder ein Stumpfsudat, was vielfach hier identisch ist, entstehen. Wir erlebten dies unter 10 Fällen allerdings nur ein einziges Mal, und zwar in dem bereits erwähnten Falle 21, dies jedoch genügte, um diese Methode endgültig fallen zu lassen.

Wir haben die Methode der Zurücklassung der Cervix auch, wie bereits erwähnt, aus dem Grunde aufgegeben, weil der Stumpf die Drainageverhältnisse in ausserordentlicher Weise stört. Es ist häufig nicht sehr leicht, durch den stark verwachsenen hinteren Douglas eine breite Eröffnung der Scheide vorzunehmen. Die Oeffnung wird häufig zu klein, die Tampons müssen durchgepresst werden, und man hat das Gefühl, dass die Drainage dadurch in ihrer Wirksamkeit leidet. Der Einwand, dass durch Wegnahme der Portio vaginale Hernien beobachtet wurden, konnte bei 46 Fällen mit einer zum Theil mehrjährigen Beobachtungsdauer nicht bestätigt werden.

Von besonderen Complicationen wäre vor Allem zu erwähnen, dass in 4 Fällen Blasen- resp. Ureterverletzungen zu Stande kamen. In Fall 10 war die vordere Wand des Uterus sehr innig mit der Blase verwachsen, sodass beim stumpfen Zurückschieben derselben ein 1 cm im Durchmesser messendes Loch entstand, welches sofort mit Catgut übernäht wurde. Die Blasennaht heilte per primam. Aehnlich ging es in Fall 13; hier hingegen hielt die Blasennaht nicht, sodass eine lippenförmige Fistel in der Scheidenkuppe entstand, die sich nicht spontan schloss. Es wurde die Frau nach Heilung der Laparotomiewunde zur völligen Erholung, die sie am Lande suchte, entlassen und nach 3 Monaten zum operativen Verschlusse der Fistel bestellt. Der erste Versuch des Verschlusses ohne Hilfsoperation missglückte, weshalb nach weiteren sechs Wochen eine zweite eingreifendere Operation vorgenommen wurde. Mittels des paravaginalen Hilfsschnittes nach Schuchardt wurde nämlich die Fistel derartig bequem zugänglich gemacht, dass die-

selbe nach Loslösung der Narbenränder exakt genäht werden konnte. Diesmal hielt die Blasennaht.

Der Schuchardt'sche Schnitt, der ursprünglich von Schuchardt zur radicalen Exstirpation der Uteruscarcinome angegeben wurde¹⁾, hat sich bei Blasen fisteln dieser Art in sehr guter Weise bewährt. Es konnten auf diese Weise hochsitzende Blasenscheiden fisteln in ausgezeichneter Weise zugänglich gemacht werden, dass die Naht derselben exact und sicher ausgeführt werden konnte.

In Fall 16 kam es zu einer Ureterverletzung. Es wurde der rechte Ureter, der sehr innig mit einer entzündeten Cyste verwachsen war, beim Lösen der letzteren durchschnitten. So blieb nichts anderes übrig, als das periphere Ende abzubinden und das centrale in die Harnblasenkuppe einzupflanzen. In den ersten Tagen nach der Operation war die Naht insufficient, doch schloss sich die Fistel bald. Nach 9 Monaten erlag die Frau einer intercurrenten Erkrankung auf der internen Abtheilung des hiesigen Krankenhauses, und die Obduction ergab, dass die Uretereinpflanzung gelungen war.

Zur Entstehung von Darm fisteln kam es in 10 Fällen. In Fall 3 waren die Därme so vielfach unter einander und mit den Genitalien verwachsen, dass zur Sichtbarmachung der letzteren Darmadhäsionen gelöst werden mussten. Dabei kam es zu Darmverletzungen, die zwar sofort übernäht wurden, trotzdem aber eine tödtliche Peritonitis herbeiführten. In den Fällen 10, 20, 35 und 41 entstanden Koth fisteln der Scheide, die sich in wenigen Tagen spontan schlossen. In Fall 32 entstanden bei der Exstirpation gleichfalls mehrere Darmverletzungen. Es war bei dieser Patientin in einer früheren Sitzung ein parametraner von den Adnexen ausgegangener Abscess von den Bauchdecken, die er vorgewölbt hatte, eröffnet worden. Da die Patientin weiter fieberte und immer mehr durch das Fieber herunterkam, entschloss man sich allerdings nur ungern zur Totalexstirpation. Dieser Fall ging durch Peritonitis verloren.

Bei Fall 39 entstand durch Hakenzug an einer höheren, nicht verwachsenen Dünndarmschlinge eine Verletzung, die trotz sofortiger Naht zu einer Scheiden fistel führte. Da eine Infection der

¹⁾ Döderlein-Krönig, Operative Gynäkologie. S. 489.

Bauchdecken in diesem Falle eingetreten war, musste man sich mit conservativer Behandlung der Fistel begnügen und die Relaparotomie unterlassen. Die Frau kam durch Inanition immer mehr herab und ging nach 6 Wochen an derselben zu Grunde. Sonst haben wir nur noch in drei weiteren Fällen Bauchdeckeneiterungen erlebt, und zwar in Fall 12, 20 und 28. In Fall 20 ging sogar ein Theil der Naht vollständig auf, während die übrigen Fälle nur oberflächlichere Wundstörungen aufwiesen. Trotzdem kam es in keinem der letztgenannten Fälle zu einer postoperativen Hernie.

Complicationen mit dem Wurmfortsatz wurden in 4 Fällen constatirt. In Fall 1 wurde der Wurmfortsatz mitgenommen, weil ein Kothstein in demselben getastet wurde. In Fall 28 war die sehr lange Appendix in eine Nische des rechten Ovariums eingelöthet; auch war die Serosa an der Spitze stark verdickt. In Falle 44 war die Appendix in den rechtsseitigen Adnextumor einbezogen. Auch in beiden letzteren Fällen wurde Appendectomie ausgeführt. In Fall 30 wurde die prall gefüllte, aber sonst normale Appendix mit entfernt.

Myome waren in 5 Fällen zu constatiren, und zwar in Fall 16, 25, 27, 34 und 42. In dem bereits früher erwähnten Falle 25 bestanden in Folge der Myome profuse Blutungen. In 4 Fällen waren die Myome diagnosticirt worden.

In Fall 30 wurde bei der gynäkologischen Untersuchung ein Myom des linken Uterushornes diagnosticirt, das sich bei der Operation als Uterus bicornis entpuppte.

Die Behandlungsdauer beträgt bei der Mehrzahl der Fälle 3 Wochen. Nach dieser Zeit konnten die meisten Patientinnen das Spital verlassen und wurden nur angewiesen durch einige Wochen auch noch zu Hause tägliche Scheidenspülungen vorzunehmen wegen der nach der vaginalen Drainage verbliebenen granulirenden Nischen.

Zu Folge der so vielseitig verschieden lautenden Berichte über die Folgezustände nach Exstirpation der Genitalien, war unser Hauptaugenmerk auf eine genaue Controlle der operirten Fälle gerichtet.

Bei der Fluctuation der Bevölkerung in einem Industriebezirke waren die Nachforschungen recht mühsam. Trotzdem gelang es von 48 Operirten (3 mit Tod abgegangen) 40 nach längerer Zeit nachzucontrolliren.

Hauptsächlich interessirten uns die Ausfallserscheinungen;

diese sind nämlich bei der Mehrzahl der Frauen so geringfügig und in vielen Fällen garnicht vorhanden, vielleicht weil wir meist ein Ovarium oder wenigstens einen Ovarialrest zurückgelassen haben.

Zur Exstirpation beider Ovarien haben wir uns nur dann entschlossen, wenn die Frau bereits im klimakterischen Alter oder diesem sehr nahe war, oder in denjenigen Fällen, wo die Ovarien mit den Tuben in einen Tumor aufgegangen waren, sodass ein Auseinanderhalten der Organe mit freiem Auge innerhalb der Bauchhöhle unmöglich war. Solche Fälle, bei denen beide Ovarien in Abscesse aufgegangen waren und in den pathologischen Verwachsungen nicht erkannt werden konnten, waren z. B. Fall 9, 20 und 25. Bei Fall 20 fand man erst nach Exstirpation des Uterus sammt den linken in einen Tumor verwandelten Adnexen das rechte Pyovarium an der Beckenwand adhärent, welches auch entfernt werden musste.

Gewöhnlich ist ein Ovarium intact oder derart beschaffen, dass man nach Abtragung von Cysten oder Eitersäcken ein Stück Wand zurücklassen kann. In einigen Fällen musste man sogar aus technischen Gründen Ovarialreste zurücklassen, da dieselben an die Wand von Nachbarorganen (Därme) angelöthet waren und beim stumpfen Lösen der Adnexe nicht mitfolgten.

Die Ausfallserscheinungen eben waren für viele Chirurgen massgebend gewesen, die Totalexstirpation der Genitalien völlig zu verwerfen. Sagt doch Fritsch¹⁾ auf der Naturforscherversammlung zu Aachen 1900, dass die Frauen nach der Castration durch die vorzeitige plötzlich herbeigeführte Klimax oft so leiden, dass ihnen die Schmerzen von früher lieber seien als die Beschwerden nach der Operation. Allerdings hatte Fritsch²⁾ ein Jahr vorher dargelegt, dass die Ausfallserscheinungen bei hysterischer Prädisposition am ehesten zu erwarten sind.

Wir haben bei unseren Fällen gefunden, dass in der ersten Zeit nach der Operation, bei manchen sogar schon während des Spitalsaufenthaltes Veränderungen vasomotorischer Natur auftraten und zwar Hitze- oder Kältegefühl, Wallungen gegen den Kopf, Schwindelanfälle, Schweisse, bei manchen zeitweilige Bewusstseins-

¹⁾ Fritsch, Ueber vaginale Köliotomien. Naturforschervers. zu Aachen 1900. Ref. Centralbl. f. Gyn 1900. S. 1040.

²⁾ Bericht über die Verhandlungen der 8. Versammlung der deutschen Gesellschaft f. Gyn. in Berlin vom 24. bis 27. Mai 1899. Ref. Centralbl. f. Gyn, 1899. S. 673.

störungen. Die Dauer solcher Anfälle betrug höchstens einige Minuten, zuweilen wiederholten sie sich einige Mal im Tage. Manche Frauen konnten die Anfälle durch kalte Umschläge auf den Kopf oder Bewegung in freier Luft coupiren. Im Verlaufe von 2—3 Monaten verloren sich diese Erscheinungen meist vollständig, sodass im Allgemeinen die Kranken mit dem Gefühle einer im Vergleiche zu dem früheren Zustande guten und ungestörten Gesundheit auch schwerer Arbeit nachgehen konnten.

In einem Falle (5) traten diese Erscheinungen im dritten Monate nach der Operation auf und verloren sich erst nach 3 Jahren. Bei dieser Frau, die 30 Jahre alt war, war ein Ovarium zurückgelassen worden. Es traten bei ihr die Anfälle jede 4 Wochen zur Zeit der nicht wiederkehrenden Regel auf; ähnlich, doch nicht in so heftigem Grade und von so langer Dauer fand es sich noch bei zwei anderen Frauen, und zwar bei Fall 19 und 31.

Nach Werth und Glaevecke¹⁾ wird dies Molimina menstrualia genannt. Ebenso führen Mandl und Bürger¹⁾ derartige Beschwerden auf die Function des zurückgelassenen Ovariums zurück. Im Grossen und Ganzen aber waren gerade bei Zurücklassung eines Ovariums die Beschwerden sehr gering. Nachfolgendes Schema giebt eine Uebersicht über das Alter und über Vorhandensein resp. Fehlen der Ovarien sowie über die Ausfallserscheinungen. Die 3 Todesfälle sind unter die Fälle eingereicht, deren Befund unbekannt blieb.

		Ausfallserscheinungen			
		das Allgemeinbefinden störende	geringfügige	unbestimmt	bleibende
Unter 40 Jahren					
Ovarien total entfernt.	8	1	4	3	—
ein Ovarium belassen.	19	3	13	3	—
fraglich, ob Ovarialsubstanz zurückgeblieben	1	—	1	—	—
Ueber 40 Jahren					
Ovarien total entfernt.	11	1	8	1	1
ein Ovarium belassen.	8	—	7	1	—
fraglich, ob Ovarialsubstanz zurückgeblieben	1	—	1	—	—
		48			

¹⁾ Döderlein-Krönig, Operative Gynäkologie. S. 156.

Sehr starke Ausfallerscheinungen boten Fall 20 und 25 dar. Bei ersterem, einer 34jährigen Frau, ist laut Krankengeschichte unbestimmt, ob beide Ovarien entfernt wurden, doch ist nach den starken Ausfallerscheinungen mit grösster Wahrscheinlichkeit zu schliessen, dass keines zurückgelassen wurde. Bei Fall 25, einer 50jährigen Frau, waren die Erscheinungen derartig heftig, dass Patientin darunter sehr litt. Nach einigen Monaten wurde der Zustand ein erträglicher, doch ist bis zum heutigen Tage kein völliger Stillstand eingetreten. Diese Frau wies hysterische Stigmata auf.

Es ist doch auffällig, dass ganz junge Frauen nach Entfernung beider Ovarien so vollständig frei von Ausfallerscheinungen geblieben sind und es lässt sich dies nur dadurch erklären, dass sie schon auf dem Wege der pathologischen Zerstörung ihrer Ovarien langsam klimakterisch geworden sind, so ähnlich, wie es bei anderen Ovarialerkrankungen vorkommt. So haben wir eine 32jährige Frau operirt, welche beiderseits Ovarialfibrome hatte und seit drei Jahren amenorrhöisch war. Die Entfernung dieser Fibrome löste keinerlei Ausfallerscheinungen aus. Eine Analogie von Fällen mit vereiterten Ovarien mit dem eben genannten ist naheliegend. Als Beispiele sind die Fälle 18, 33 und 37 besonders hervorzuheben. Während bei den Fällen 18 und 37 ein Ovarium belassen worden war, waren im Fall 33 beide entfernt worden, ohne dass es zu irgendwelchen Ausfallerscheinungen gekommen wäre.

Veränderungen, die durch Schwankungen im Stoffwechsel bedingt sind und sich in vermehrtem Fettansatz bemerkbar machen, konnten wir bei der Mehrzahl der Frauen constatiren. Die Frauen hatten an Körpergewicht zugenommen, jedoch machte ihre Körperfülle niemals einen pathologischen Eindruck. Geradezu wohlthuend wirkte die Veränderung der Gesichtsfarbe. Die frühere fahle Farbe hatte einer gesunden Röthe Platz gemacht.

Psychische Veränderungen fanden sich bei keinem einzigen Falle.

Wenn wir nun zum Schlusse unser Mortalitätsverhältniss berechnen, so kommen wir auf 6,25 pCt. Wären wir unseren Grundsätzen treu geblieben und hätten wir uns im Falle 32 nicht erst auf eine Incision des Abscesses beschränkt, welcher ein septisches Fieber folgte, welches nachträglich aus einer indicatio vitalis zur

Totalexstirpation zwang, so wäre das Sterblichkeitsverhältniss 4,16 pCt.

Der Mortalitätsprocentsatz bei Schauta, Rosthorn, Chrobak, Olshausen u. a.¹⁾ schwankt zwischen 2 und 5 pCt. Rehn hat bei 85 abdominal operirten Fällen von isolirten Tubenexstirpationen 9 Todesfälle, d. h. 10,56 pCt.

In Anbetracht des Umstandes, dass fast alle unsere Fälle grosse Tumoren darstellten mit mehr oder weniger schweren Darmverwachsungen (Darmverwachsungen fehlten nur im Fall 1, 4 und 19) ist die Mortalität von 6,25 resp. 4,16 pCt. als keine wesentlich höhere zu bezeichnen. Jedenfalls hat die abdominale Methode — eine breite vaginale Drainage vorausgesetzt — erwiesen, dass ihr in Bezug auf Infektion des Peritoneums keine grössere Gefahr innewohnt, als der vaginalen.

Wenn wir nun in Kürze zusammenfassen, so können wir sagen, dass wir auf Grund unserer Erfahrungen sowohl die isolirten Exstirpationen der Tuben verwerfen, als auch die Incisionen von Abscessen, dass wir auch das vaginale Operiren bei den citrigen Adnexerkrankungen perhorresciren, weil bei den wirklich schweren Fällen auch bei breiter Eröffnung der Bauchhöhle und ausgezeichneter Controlle Verletzungen von Nebenorganen schwer zu vermeiden sind, und dass wir schliesslich die Zurücklassung der Cervix und die Zurücklassung der Seidenligaturen gleichfalls nicht empfehlen können.

Dem immer gemachten Einwande, dass die Totalexstirpation wohl das einzige Mittel sei, um in solchen Fällen Heilung zu erzielen, aber nicht erstrebenswerth wegen der starken Ausfallerscheinungen, können wir auf Grund unserer Fälle, in denen allerdings in 56,25 pCt. ein Ovarium zurückgelassen wurde, nicht zustimmen. Wir halten die beschriebene Radicaloperation für einen segensreichen Eingriff, welcher die vorher arbeitsunfähigen Frauen ausnahmslos wieder arbeitsfähig gemacht hat und deshalb allgemeine Verbreitung verdient.

Nachfolgend die Krankengeschichten der 48 Fälle. Die Operationen waren vom Herrn Primararzte Dr. Neugebauer ausgeführt worden.

¹⁾ Döderlein, Operat. Gynäkologie. S. 296.

1. Anna M., 45jähr. ledige Wäscherin aus Witkowitz. Aufnahmezahl 1023/1900. Spitalseintritt: 23. 5. 00.

Anamnese: Seit mehreren Monaten oftmaliges Erbrechen, das sich alle 14 Tage einstellt; keine Stuhl- und keine Windverhaltung. Früher stets gesund gewesen. Seit 5 Monaten Cessatio mensium. Mit 40 Jahren erster und einziger Partus.

Status praesens: Kleine schwächliche Frau, Thoraxorgane normal.

Gynäkologischer Befund: Scheide weit, Portio quergespalten. Sondenlänge des Uterus $9\frac{1}{2}$ cm. Bimanuell tastet man einen vergrösserten Uterus, welcher wenig beweglich und von starren, sehr schmerzhaften Massen allseitig umgeben ist. Linkes Ovarium als wallnussgrosse, wenig bewegliche Geschwulst zu fühlen.

28. 5. In Morphin-Aethernarkose mediane Laparotomie unterhalb des Nabels. Uterus vergrössert. Tuben über Daumendicke, geschlängelt; der hintere Douglas ist von schwartigen Massen ausgefüllt, ebenso sind beide Ovarien in derartige Massen eingebettet, welche tief ins Beckenbindegewebe reichen und theils Abscesse, theils cystische Hohlräume aufweisen. Stumpfes Auslösen der Adnexen und Totalexstirpation des Uterus sammt denselben. Ligamente werden mit Seide ligirt und dieselbe kurz abgeschnitten. Wundbett wird mit 2 Gazestreifen ausgelegt und dieselben durch die Scheide geleitet. Etagnennaht der Bauchdecken.

Wundverlauf reactionslos. Tägliche Scheidenspülungen.

2. 6. Entfernung eines Gazestreifens aus der Scheide.

4. 6. Entfernung des zweiten Streifens.

6. 6. Entfernung der Hautnähte. Heilung per primam intentionem.

12. 6. Patientin bereits ausser Bett.

18. 6. Vollständig beschwerdefrei entlassen. Scheidenwunde in der Kuppe granulirend.

Nachcontrolle fehlt.

2. Anna D., 27jähr. Platzmeistersgattin aus Mähr.-Ostrau. Aufnahmezahl 1175/1900. Spitalseintritt: 15. 6. 00.

Anamnese: Vor 9 Monaten im 7. Schwangerschaftsmonate abortirt, seither Blutungen, die erst vor 3 Wochen sistirten; dagegen trat eitriges Ausfluss auf.

Status praesens: Patientin hochgradig anämisch; Lungen- und Herzbefund normal.

Gynäkologischer Befund: Scheide weit. Uterus mässig antevertirt, nicht vollständig frei beweglich, etwas vergrössert. Am äusseren Muttermunde Erosionen, der Cervicalcanal ist erweitert; es besteht eitriges Ausfluss aus demselben. Rechts eine faustgrosse, durch Tube und Ovarium gebildete schmerzhaftige Geschwulst tastbar, linke Adnexe anscheinend nicht vergrössert, jedoch druckempfindlich.

Während einer sechswöchigen Beobachtungsdauer, in welcher eine conservative Therapie eingeschlagen wurde, verschlimmerte sich der Zustand, sodass Patientin hoch fieberte.

Daher 28. 7. mediane Laparotomie unterhalb des Nabels in Morphineäthernarkose. Man stösst auf breite schwartige Adhäsionen des parietalen Peritoneums, welche einen kleinen, den vorderen Douglas nach oben verschliessenden Abscess umgeben. Rechte Adnexe lassen sich ohne besondere Schwierigkeiten vorziehen; sie bilden eine orangegrosse Ovarialcyste, um welche die fingerdicke Tube herumgelegt ist. Die linken Adnexe sind stärker fixirt, sonst von ähnlicher Beschaffenheit wie die rechten. Das linke Ovarium ist kleincystisch degenerirt. Die Infiltration der Tuben reicht bis an den Uterus heran. Totalexstirpation des Uterus sammt den Adnexen. Drainage des Wundbettes durch zwei Streifen, welche durch die Scheide geleitet werden. Die eitrig infiltrirte Stelle des parietalen Peritoneums wird durch ausrollende Naht extraperitoneal gelagert und von den Bauchdecken aus durch Jodoformgazestreifen drainirt.

Reactionsloser Wundverlauf. Der Streifen wird aus den Bauchdecken nach 5 Tagen entfernt.

7. 8. Entfernung der Nähte. Heilung per primam intentionem.

20 Tage nach der Operation verlässt Patientin das Bett. Die Secretion aus der Scheide bereits sehr gering.

21. 8. Patientin verlässt geheilt und vollständig beschwerdefrei das Spital, sie erhält eine Bauchbandage mit einer Pelotte (da drainirt worden war). Nachcontrolle fehlt.

3. Theresé F., 21jähr. ledige Bedienerin aus M.-Ostrau. Aufnahmezahl 1141/1900. Spitalseintritt: 10. 6. 00.

Anamnese: Vor 3 Wochen Partus am normalen Schwangerschaftsende; seither starke Blutungen aus dem Genitale, welche die Patientin rapid geschwächt haben.

Status praesens: Kleine, schwächliche, hochgradig anämische Frau. Lungen- und Herzbefund ergiebt nichts Pathologisches. Temperatur 39,8°.

Gynäkologischer Befund: Links neben dem Uterus tastet man zwei faustgrosse, wenig bewegliche, ihm eng anliegende Tumoren. Die rechten Adnexe scheinen frei zu sein. Der Uterus selbst ist vergrössert; seine Sondenlänge beträgt 17 $\frac{1}{2}$ cm.

Durch 4 Wochen Einschlagen einer conservativen Therapie. Da keine Besserung eintritt, wird am 13. 7. zur Operation geschritten.

In Morphineäthernarkose mediane Laparotomie unterhalb des Nabels. In der unteren Schnitthälfte ist das parietale Peritoneum sehr stark verdickt und infiltrirt und mit Netz, Blase und Uterus eng verwachsen. Nur knapp unterhalb des Nabels ist das Peritoneum frei. Die vorliegenden Därme sind vielfach unter einander und mit den Beckenorganen verwachsen, sodass die Lösung derselben, um zu den Adnexen zu gelangen, sich sehr schwierig gestaltet; dabei reisst eine Dünndarmschlinge ein; der hellerstückgrosse Defect wird sofort übernäht. Mit vieler Mühe gelingt es sodann, den Darm von den Genitalien zu isoliren, sodass der stark vergrösserte Uterus sichtbar wird; derselbe ist vollständig in Schwarten eingebettet, dabei morsch und leicht zerreisslich. Noch schwieriger gestaltet sich die Isolirung des linksseitigen

hühnereigrossen Ovariums und der linken geschlängelten daumendicken Tube, welche mit dem Ovarium, dem Darm und der Beckenwand innig verwachsen ist. Beim stumpfen Lösen dieser Adhäsionen stösst man auf zahlreiche Eiterherde. Nach vollständiger Isolierung der linken Adnexe werden die Ligamente abgebunden, hierauf die rechten Adnexe gelöst, welche mit Ausnahme einer geringen cystischen Degeneration des Ovariums normal sind, gleichfalls jedoch Darmadhäsionen aufweisen, sodass beim stumpfen Lösen an zwei Stellen der Dickdarm von Muscularis und Serosa entblösst wird und übernäht werden muss. Auch die Blase ist mit der vorderen Uteruswand innig verwachsen und muss abgelöst werden. Hierauf Totalexstirpation des Uterus sammt seinen Adnexen, Tamponade des Wundbettes und Drainage durch die Scheide. Etagnennaht der Bauchdecken.

Post operationem Kochsalzinfusion. Nach 4 Tagen ist Peritonitis manifest. Auf Klysmen erfolgt Abgang von Stuhl und Winden. Nach zweitägiger Besserung neuerlicher Verfall, sodass am 27. 7. Exitus letalis erfolgt.

Sectionsbefund ergibt: Peritonitis purulenta.

4. Franciska H., 40jähr. Kellnersgattin aus M.-Ostrau. Aufnahmezahl 1032/1901. Spitalseintritt: 17. 5. 01.

Anamnese: Patientin lag bereits dreimal vor ihrer Verheirathung (im Jahre 1900) wegen Parametritis im hiesigen Krankenhause. Ihre derzeitigen Beschwerden bestehen in heftigen Unterleibsschmerzen, die anfallsweise auftreten, und in Kreuzschmerzen, sowie eitrigem Ausfluss aus dem Genitale. Menstruation regelmässig mit Schmerzen einhergehend. Drei Geburten, die letzte vor 10 Jahren.

Status praesens: Kräftige Frau, blass. Temperatur normal.

Gynäkologischer Befund: Uterus vergrössert, weich, retrovertirt. Beiderseitige Adnextumoren links von Apfelgrösse, rechtsseitiger Tumor kleiner als linksseitiger; dieselben sind schmerzhaft.

18. 5. Operation in Morphin-Aethernarkose: Medianschnitt unterhalb des Nabels. Nach Eröffnung der Bauchhöhle sieht man den stark vergrösserten retrovertirten Uterus, der sich leicht vorziehen lässt. Linkes Ovarium cystisch degenerirt; linke Tube daumendick geschlängelt, stark injicirt. Rechtes Ovarium normal, rechte Tube von gleicher Beschaffenheit wie die linke. Entfernung des Uterus sammt den Adnexen mit Belassung des rechten Ovariums. Drainage des Wundbettes durch die Scheide. Etagnennaht der Bauchdecken.

Reactionsloser Wundverlauf, sodass Patientin am 5. 6. geheilt entlassen werden kann.

Nachcontrolle am 15. 6. 06: Die Frau fühlt sich völlig gesund und beschwerdefrei; ist voll arbeitsfähig und sieht blühend aus. Zwei Monate lang nach der Entlassung bestanden Wallungen gegen den Kopf, sowie zeitweilige Schwindelanfälle.

5. Karoline L., 30jähr. Lithographensgattin aus Pressburg. Aufnahmezahl 1201/1902. Spitalseintritt: 12. 6. 02.

Anamnese: Seit 3 Jahren anfallsweise auftretende Unterleibsschmerzen, die in der letzten Zeit eine acute Verschlimmerung erfahren haben. Patientin

ist bereits vielfach konservativ behandelt worden. Zwei Geburten, die letzte vor 4 Jahren.

Status praesens: Kräftige Frau mit reichem Panculus adiposus. Temperatur 39°.

Gynäkologischer Befund: Eitriger Ausfluss vorhanden. Bimanuell tastet man einen wenig beweglichen Uterus, links von demselben einen etwas beweglichen schmerzhaften Tumor von Citronengrösse, rechte Adnexe scheinen normal zu sein.

2. 7. In Morphin-Aethernarkose mediane Laparotomie unterhalb des Nabels. Uterus beträchtlich vergrössert, an der Hinterfläche verwachsen. Beim Vorziehen des linksseitigen Adnextumors platzt derselbe und entleert Eiter. Die rechte Tube ist verdickt, geschlängelt und eiterhaltig. Exstirpation des Uterus sammt den Adnexen mit Belassung des rechten Ovariums. Etagen-nah der Bauchdecken und Drainage des Wundbettes durch die Scheide.

11. 7. Bauchdecken per primam geheilt.

28. 7. Geringer Fluor aus der Scheide. Patientin ist bereits ausser Bett. Verlässt am 26. 8. geheilt das Spital; hat an Gewicht zugenommen.

Nachcontrolle am 21. 5. 05: Zwei Monate nach Entlassung aus dem Krankenhause vollständig beschwerdefrei. Im dritten Monat traten Kopfschmerzen, Schwindelanfälle mit zeitweiligen Bewusstseinsstörungen auf, die sich dreiwöchentlich wiederholten. Erst nach 3 Jahren sind diese Beschwerden geschwunden. Bauchdeckennarbe linear, keine Hernie. Im Abdomen keine Tumoren zu tasten, auch das zurückgelassene Ovarium lässt sich nicht palpieren.

18. 5. 06: Die Frau sieht sehr gut aus, ist dick geworden. Keinerlei Beschwerden, keine Ausfallserscheinungen.

6. Anna Z., 42jähr. Kanzleidienersgattin aus Sucholazetz bei Troppau. Aufnahmezahl 1494/1903. Spitaleintritt: 2. 8. 03. .

Anamnese: Vor 20 Jahren normaler Partus. Vor 5 Jahren im Troppauer Krankenhause wegen Retroversio uteri operirt (Alexander-Adams). Zur Zeit der Regel leidet Patientin an heftigen Kreuz- und Unterleibsschmerzen. In den letzten 14 Tagen sind die Schmerzen ununterbrochen vorhanden. Fieber bestand angeblich nicht. Menses vierwöchentlich.

Status praesens: Abgemagerte, blasse Frau mit normalem internen Befund.

Gynäkologischer Befund: Cervicalportion kurz, im hinteren Scheidengewölbe eine sehr schmerzhaft Vorwölbung. Bimanuell tastet man in der Uterusgegend einen kugeligen Tumor, der viel grösser und unregelmässiger ist als ein normaler Uterus, woraus geschlossen wird, dass die Adnexe mit ihm zu einer Masse verbacken sind.

4. 8. Operation in Morphin-Aethernarkose: Hautschnitt nach Pfannenstiel. Nach Eröffnung der Bauchhöhle ergibt sich, dass beide Tuben stark vergrössert und entzündet sind, sowie dass um den Uterus Verwachsungen insbesondere an der Hinterwand desselben vorhanden sind. Totalexstirpation des Uterus sammt den Adnexen, wobei die linke daumendicke Tube platzt und

Eiter sich in die Bauchhöhle ergiesst; Scheidendrainage mittels Streifen. Etagnahat der Bauchdecken.

Am Nachmittage des Operationstages starke venöse Nachblutung aus der Scheide. Patientin ist sehr anämisch. Auf neuerliche Scheidentamponade steht die Blutung und nach einigen Stunden erholt sich Patientin auf Kochsalzinfusionen und Excitantien.

13. 8. Bauchnahat per primam geheilt. Entfernung der Drainage am 10. 8.

22. 8. Geheilt entlassen.

22. 5. 05. Nachuntersuchung: Die Frau sieht sehr gut aus und giebt an, dass sie an Körpergewicht bedeutend zugenommen habe. Ihre einzigen Beschwerden bestehen darin, dass sie 2—3mal täglich ein vom Bauche gegen den Kopf steigendes Hitze- und Kältegefühl verspürt, das 2 Minuten andauert. Bei der bimanuellen Untersuchung tastet man alles weich und schmerzlos. Keine Hernie, keine Ligaturfisteln der Scheide.

20. 10. 06. Keinerlei Beschwerden, völliges Wohlbefinden.

7. Agnes D., 42jährige Gerichtsdienersgattin aus Oderfurt. Aufnahmezahl 1533/1903. Spitaleintritt 6. 8. 03.

Patientin hat neunmal geboren, einmal abortirt; sie leidet an heftigen Unterleibsschmerzen, ausserdem besteht hartnäckige Obstipation, sodass erst nach kräftigen Abführmitteln Stuhlentleerung erfolgt. Starker eitriger Ausfluss aus dem Genitale.

Status praesens: Mittelkräftige Frau, innerer Befund normal.

Gynäkologischer Befund: Hypertrophische Cervicalportion, Erosionen am äusseren Muttermund, Uteruskörper nach hinten gelagert, nicht aufrichtbar, links ein faustgrosser Tumor zu tasten, dem ein kleinerer aufsitzt.

7. 8. In Morphin-Aethernarkose Pfannenstieler'scher Schnitt. Der Uterus ist mit den beiderseitigen Adnexen verbacken und mit dem Darm durch alte Adhäsionen verwachsen. Beide Tuben sind stark verdickt und geschlängelt, das linke Ovarium ist cystisch degenerirt. Totalexstirpation, Drainage durch die Scheide. Etagnahat der Bauchdecken.

14. 8. Entfernung der Peritonealstreifen. Da mehrmals täglich katheterisirt werden musste, acquirirte Patientin eine Cystitis.

16. 8. Bauchdecken per primam geheilt.

18. 8. Auftreten einer Thrombosis venae saphenae sin. Cystitis geheilt.

26. 8. Thrombose geheilt.

29. 8. Patientin wird geheilt entlassen.

Nachuntersuchung am 24. 5. 05. Die Frau fühlt sich vollkommen gesund und ist voll arbeitsfähig. Sie giebt an, dass sie noch ein halbes Jahr nach der Operation an Stuhlverstopfung gelitten habe, sodass sie zuweilen zu Abführmitteln greifen musste. Ausfallserscheinungen bestanden keine. Bei der Untersuchung findet man geringen Ausfluss aus der Scheide, der von Ligatureiterungen in derselben herrührt. Keine Tumoren zu tasten. Bauchnarbe linear, keine Hernie.

15. 7. Neuerliche Untersuchung: Keine Fisteln der Scheide. Die Frau sieht blühend aus, fühlt sich vollkommen wohl.

8. Susanna, M., 29jähr. Bäckergehilfensgattin aus Oderfurt. Aufnahmezahl 2196/1903. Spitalseintritt 10. 11. 03.

Patientin erkrankte vor 8 Wochen mit Blutungen aus dem Genitale, die 8 Tage dauerten. Der behandelnde Arzt constatirte einen Abortus, den er ausräumte. Menses waren vorher 8 Wochen ausgeblieben. Patientin ist seit ihrer Erkrankung bettlägerig, fiebert ununterbrochen, auch bestehen starke Unterleibsschmerzen, kein Erbrechen. Patientin hat einmal geboren, Menses sonst stets regelmässig.

Status praesens: Mittelgrosse, gracile Frau. Innerer Befund o. Bes.

Gynäkologischer Befund: Vagina weit, etwas aufgelockert. Cervicalportion verlängert und verbreitert, für 1 Finger durchgängig. Bimanuell tastet man eine bis zwei Querfinger unterhalb des Nabels reichende, mit dem Uterus im Zusammenhang stehende, derbe, an der Oberfläche höckerige, das ganze kleine Becken ausfüllende nur wenig bewegliche Geschwulst in Kindskopfgrosse. Die Geschwulst reicht mehr ins rechte Parametrium als in das linke.

18. 11. Operation in Morphin-Aethernarkose: Mediane Laparotomie unterhalb des Nabels. Peritoneum parietale frei, etwas freie seröse Flüssigkeit, Bauchdecken serös durchtränkt. Netz und Darm sind breit über die Genitalien gegen die Symphyse fixirt. Die Adhäsionen sind ausserordentlich derb. Bei der Lösung des Darmes von der Geschwulst entleert sich von der linken Seite Eiter; es wird von dort eine circa citronengrosse Geschwulst mühsam hervorgeholt, die sich als das vereiterte linke Ovarium erweist. Nun wird von der rechten Seite ein circa orangengrosser Tumor unter grossen Schwierigkeiten vorgezogen; derselbe erweist sich als vereiterte Ovarialcyste. Jetzt erst sieht man in der Tiefe des kleinen Beckens den retrovertirten Uterus, der aussergewöhnlich derb mit der Umgebung verwachsen ist. Stumpfe Lösung und Exstirpation des Uterus sammt seinen Adnexen. Die Ligaturen werden lang gelassen und mit den das Wundbett drainirenden Streifen zur Scheide hinausgeleitet. Vollständige Bauchdeckennaht.

22. 11. Entfernung der drainirenden Streifen.

28. 11. Bauchwunde per primam verheilt.

30. 11. Ligaturfäden haben sich abgestossen.

12. 12. Geheilt entlassen.

Nachcontrolle fehlt.

9. Agnes M., 30jähr. Bergmannsgattin aus Mähr.-Ostrau. Aufnahmezahl 572/1904. Spitalseintritt 20. 2. 04.

Patientin hat neunmal geboren, letzte Geburt vor 11 Monaten. Im letzten Wochenbett hat sie durch 5 Wochen gefiebert. Die vierte Graviddität endigte mit einer Frühgeburt. Menses regelmässig, 4—5 Tage andauernd. Die jetzigen Beschwerden bestehen in Schmerzen in der rechten Unterbauchgegend, sowie geringen Blutungen aus dem Genitale.

Status praesens: Mittelgrosse Frau, anämisch. Interner Befund normal.

Gynäkologischer Befund: Genitale einer Multipara, Prolaps der hinteren und Descensus der vorderen Vaginalwand, Scheide weit, kurz, aufgelockert. Portio plump, Corpus uteri anteflectirt, ein wenig vergrössert, rechts vom Corpus uteri tastet man eine kleinkindskopfgrosse, fluctuirende, etwas druckempfindliche, nach vorn und rückwärts bewegliche Geschwulst, deren Wandung glatt ist und die von den rechten Adnexen auszugehen scheint. Links oben vom Uterus tastet man eine Resistenz, die mit der Geschwulst im Zusammenhang zu stehen scheint. Ein starker parametraner Strang geht nach links und hinten.

28. 2. Patientin fiebert permanent.

29. 2. In Morphin-Aethernarkose mediane Laparotomie. Der Uterusfundus ist nicht sichtbar. Die Adnexe sind intraligamentär eingebettet, sodass nur die glatten Serosaflächen zu sehen sind, und zwar zwei kugelige Tumoren, an welche oben und hinten ein Stück Dünndarm äusserst fest fixirt ist. Zuerst wird letzterer gelöst, dann wird das Peritoneum über den Tumoren gespalten und vor allem links eine orangegrosse Cyste leicht enucleirt; sie bleibt an einem Stiel mit dem Uterus verbunden und es ist zweifelhaft, ob diese Geschwulstmasse Ovarium, Tube oder beides zusammen ist. Die Cyste platzt beim Herausholen und entleert einen dünnen, krümligen Eiter. Erst jetzt sieht man den Uterusfundus. Jetzt werden auch die bis zur Unkenntlichkeit veränderten Adnexe der rechten Seite ausgelöst und mit dem Uterus exstirpirt. Vollständige Bauchdeckennaht, Drainage durch die Scheide.

Nach der Operation Collaps am Nachmittage, von dem sich Patientin auf Excitationen rasch erholt.

7. 3. Entfernung der Peritonealstreifen.

9. 3. Entfernung der Hautnähte, Heilung per primam.

9. 4. Geheilt entlassen.

20. 5. 05 Nachuntersuchung: Patientin klagt über täglich sich einstellende Kopfschmerzen, insbesondere in den Scheitelgegenden, Ameisenlaufen über den ganzen Körper vom Nabel ausgehend. Patientin sieht dabei blühend aus. Bimanuell tastet man alles weich und schmerzlos.

7. 3. 07. Ausfallserscheinungen völlig geschwunden. Subjectives Wohlbefinden. Die Frau ist in der Hauswirtschaft thätig, voll arbeitsfähig. Gewicht 86 kg gegen $58\frac{1}{2}$ kg bei Entlassung aus dem Krankenhaus. Keine Libido sexualis und auch keine Voluptas.

10. Franciska K., 40jähr. Arbeitergattin aus Frankstadt. Aufnahmezahl 1515/1904. Spitalseintritt 17. Mai 04.

Anamnese: Seit 6 Wochen Schmerzen in der linken Unterbauchgegend, Kreuz- und Kopfschmerzen, Fieber. Eitriger Ausfluss aus dem Genitale. Ausstrahlende Schmerzen ins linke Bein. Menses normal.

Status praesens: Kräftige Frau, normaler innerer Befund.

Gynäkologischer Befund: Uterus vergrössert, retrovertirt; vor dem Uterus liegt eine faustgrosse, derbe, wenig bewegliche, von den linken Adnexen ausgehende Geschwulst. Rechte Adnexe sind nicht zu tasten.

19. 5. Operation in Morphin-Athernarkose. Längsschnitt unterhalb des Nabels. Nach Eröffnung der Bauchhöhle präsentirt sich in der Mitte und gegen die linke Seite reichend eine mannsfaustgrosse Geschwulst, die sehr fest mit der Unterlage verwachsen ist und welche beim Ausgraben platzt und Eiter entleert. Diese Geschwulst wird von den nach links hinübergeschlagenen rechten Adnexen gebildet. Das Ovarium ist ein orangengrosses Dermoid. Die Tube ist durch chronische Entzündung verdickt, darunter liegt ein sehr viel Eiter entleerender Tumor, aus dem man schliesslich mit grosser Mühe den nicht vergrösserten Uterus herausholen kann; derselbe war in Retroversion fest fixirt. Die linken Adnexe sind ausserordentlich fest und breit mit dem Sigma und dessen Mesenterium verwachsen, sodass man sich mit der Entleerung des Eiters und theilweiser Abtragung der Wände begnügen muss. Man kann also annehmen, dass Substanz des linken Ovariums zurückgeblieben ist. Beim Zurückschieben der Blase wird letztere auf circa 1 cm Länge eröffnet; sofortige Uebernähung des Risses mit Catgut. Tamponade und Drainage des Wundbettes durch die Scheide. Völlige Vereinigung der Bauchdecken.

Patientin fieberte in den ersten fünf Tagen nach der Operation. Blasen-
naht hat gehalten. Am 6. Tage nach der Operation Entfernung der Peritoneal-
streifen.

28. 5. Bauchwunde per primam geheilt. Stichkanäle der Haut geröthet.
In der Scheide etwas Koth.

4. 6. Kothfistel der Scheide bereits geschlossen.

17. 6. Patientin verlässt geheilt und vollkommen beschwerdefrei das
Spital.

20. 10. 05. Nachuntersuchung. Die Frau sieht blühend und wohl-
genährt aus. Keine Ausfallserscheinungen, keinerlei Beschwerden. -

Bimanuell keine Tumoren zu tasten. In der Scheide keine Ligaturfisteln.

11. Therese S., 45jähr. Schneidersgattin aus Tyrn bei Wagstadt. Auf-
nahmezahl 1567/1904. Spitaleintritt 23. 5. 04.

Erster Spitalsaufenthalt vom 24. 1. bis 8. 3. 04.

Auszug aus der Krankengeschichte: Patientin hat viermal geboren,
das Wochenbett dauerte stets 6 Wochen und ging immer mit Fieber einher.
Seit einem Vierteljahre bestehen Unterleibsschmerzen, Kreuzschmerzen und
Stuhlverstopfung, ausserdem eitriger Ausfluss aus dem Genitale. In den letzten
4 Tagen stellte sich Erbrechen, sowie Stuhl- und Windverhaltung ein.

Status praesens: Unterleib mässig aufgetrieben, druckschmerzhaft.
Zunge feucht, Puls 84, mässig kräftig.

Gynäkologischer Befund: Uterus vergrössert und retrovertirt; links
von demselben ein faustgrosser knapp von der linken Uteruseite abgehender
Tumor.

25. 1. In Morphin-Aethernarkose Querschnitt nach Pfannenstiel.
Nach Eröffnung der Bauchhöhle sieht man freien Eiter, der das ganze kleine
Becken ausfüllt; derselbe ist dickflüssig und geruchlos. Die linke Tube ist
daumendick, in ihrer Wand verdickt, von glatter Oberfläche und geschlängelt;
das Ostium abdominale verschlossen; sie weist an ihrer Hinterwand eine Per-

foration auf, aus welcher Eiter vorquillt. Nach Auslösen der Tube wird der Uterus, der hypertrophisch ist, aufgerichtet, wobei eine breite Verwachsung der Hinterwand mit dem Rectum gelöst werden muss. Hierauf Abtragung der Tube und Naht des Stumpfes. Die rechten Adnexe sind mit Adhäsionen übersponnen, sonst unverändert. Die Gegend des Coecums ist frei. Drainage durch die Scheide, Ventrofixation des Uterus und Naht der Bauchdecken.

Am 8. 3. 04 wurde Patientin geheilt entlassen.

Am 15. 5. 04 kommt Patientin in elendem Zustande mit einer Fistel in der Bauchnarbe und klagt über Stechen in der rechten Unterbauchgegend.

Gynäkologischer Befund ergibt: Prolaps der hinteren Scheidenwand; Uterus vergrößert, normal gelagert, nach der rechten Seite fixirt, im übrigen etwas beweglich. Das rechte Parametrium ist infiltrirt und druckschmerzhaft. Die linke Seite ist vollständig frei.

17. 5. wird Patientin in gebessertem Zustande in häusliche Pflege entlassen, kehrt aber 23. 5. abermals zurück, mit der Angabe, dass die Schmerzen in der rechten Unterbauchgegend unerträglich geworden seien. Da die Patientin während einer 8tägigen Beobachtungsdauer immer mehr herunterkommt, entschliesst man sich am 31. 5. zur neuerlichen Laparotomie. In Morphin-Aethernarkose wird auf den seinerzeit gelegten Querschnitt nun ein Längsschnitt gesetzt, der bis zum Nabel reicht. Nach Eröffnung der Bauchhöhle findet man gewaltige schwartenförmige Adhäsionen vorliegend, welche nur scharf gelöst werden können, vor allem Verwachsungen der Dünndarmschlingen und des Colon sigmoideum. Nach mühevoller Lösung der Adhäsionen wird ein grosser Eitersack hinter dem Uterus eröffnet; der Uterus ist trotzdem noch nicht in ganzer Grösse sichtbar, da er mit dicken Adhäsionsmassen auch an die Blase angelöthet ist und erst mühsam von derselben befreit werden muss. Hierauf wird das hühnereigrosse, vollständig vereiterte rechte Ovarium sammt Tube herausgegraben und diese sammt dem Uterus total extirpirt. Dabei wird das Rectum verletzt und der Riss sofort vernäht. Wegen der Fistel der Bauchdecken wird das Wundbett nicht bloss durch die Scheide, sondern auch durch die Bauchdecken im untersten Wundwinkel drainirt, im übrigen die Bauchdecken geschlossen.

Nach 4 Tagen Entfernung des Peritonealstreifens aus den Bauchdecken.

18. 6. Kothfistel der Scheide.

6. 7. Kothfistel bereits spontan geschlossen.

9. 7. Patientin wird geheilt und vollständig beschwerdefrei entlassen.

14. 6. 05. Nachuntersuchung: Patientin gibt an, dass 3 Wochen nach ihrer Entlassung durch die Scheide Koth kam, jetzt kämen hie und da nur Winde. Bei der Untersuchung findet man eine feine Rectalfistel; ausserdem besteht eine kleine Bauchwandhernie im untersten Narbenwinkel. Die Frau ist dick geworden und fühlt sich vollkommen gesund. Keinerlei Ausfallserscheinungen.

10. 3. 07. Neuerliche Nachuntersuchung: Scheidenrectalfistel geheilt. In eine Operation der kleinen Bauchwandhernie will die Frau nicht einwilligen. Die Frau sieht blühend aus und ist völlig beschwerdefrei.

12. Pauline H., 41jährige Arbeiterstgattin aus Gross-Kunzendorf. Aufnahmezahl 1671/1904. Spitalseintritt: 3. 6. 1904.

Vor zwei Wochen erkrankte Patientin plötzlich unter Schüttelfrost mit Schmerzen im Unterleib. Da sich ihr Zustand von Tag zu Tag verschlimmerte, ausserdem sie auch eine Geschwulst im Bauche beobachtete, suchte sie Spitalshilfe auf. Letzte Menses vor einer Woche. Früher stets gesund gewesen. Nicht geboren, nicht abortirt.

Status praesens: Scheide weit, Portio erodirt. Bimanuell tastet man einen grossen bis zum Nabel reichenden Tumor mit etwas unebener Oberfläche, welcher sich nicht scharf abgrenzen lässt, vollständig unbeweglich festsetzt und sehr schmerzhaft ist, weshalb man sich keine klare Vorstellung von den Details machen kann. Es wird angenommen, dass es sich um eine grössere cystische Geschwulst handelt, welche durch Vereiterung fixirt ist.

6. 6. Mediane Laparotomie in Morphin-Aethernarkose. Uterus retrovertirt, vom linken Ovarium geht eine intraligamentär sitzende vereiterte Cyste von Kindskopfgrösse aus; diese wird herausgegraben. Rechte Adnexe sind gleichfalls vereitert und mit der Umgebung verbacken. Im hinteren Douglas ein tiefer Abscess. Totale Exstirpation des Uterus sammt Adnexen. Das Wundbett wird durch die Scheide drainirt.

12. 6. Peritonealstreifen entfernt.

15. 6. Bauchdeckennaht theilweise aufgegangen wegen Bauchdeckenabscess, der mit der Bauchhöhle communicirt.

24. 7. Bauchwunde per secundam geheilt, sodass Patientin entlassen werden kann.

28. 5. 1905. Nachuntersuchung: Die Frau fühlt sich vollkommen wohl, keine Ausfallserscheinungen, nur Morgens beim Aufstehen Kopfschmerzen. Bauchnarbe im untersten Antheil etwas verbreitert, kein Bruch, keine Fisteln, auch nicht in der Scheide. Abdomen weich, keine Tumoren zu tasten.

13. Johanna O., 33jährige Weichenwächtersgattin aus M.-Ostrau. Aufnahmezahl 1915/1904. Spitalseintritt: 4. 7. 1904.

Anamnese: Patientin hat niemals geboren, niemals abortirt. Menses früher stets normal. Letzte Menses vorigen Monat. Bald darauf stellten sich Blutungen aus dem Genitale ein, welche über eine Woche anhielten, mit Schmerzen im Unterleib und im Kreuze einhergingen. Harn- und Stuhlverhaltung seit 2 Tagen.

Status praesens: Frau mässig kräftig, Thoraxorgane normal.

Gynäkologischer Befund: Im hinteren Douglas tastet man eine cystische, mit den Genitalien zusammenhängende faustgrosse Geschwulst. Genaue Details lassen sich wegen Schmerzhaftigkeit des Abdomens nicht feststellen.

7. 7. Operation in Morphin-Aethernarkose. Querschnitt nach Pfannenstiel. Man bekommt zuerst eine ungefähr faustgrosse, intraligamentäre Cyste zu Gesicht; dieselbe ist mit dem Darne verwachsen. Bei der Lösung der Adhäsionen platzt sie, wobei sich Eiter entleert. Tuben sind etwa fingerdick, in ihrer Wandung verdickt, geschlängelt. Linkes Ovarium ist in die

genannte Cyste aufgegangen. Uterus aufgerichtet; an seine hintere Wand ist hoch und fest das Rectum fixirt, welches von den Adhäsionen gelöst wird. Beim stumpfen Zurückschieben der Blase wird dieselbe zweimal verletzt, so gleich jedoch mit Catgut übernäht. Exstirpation der inneren Genitalien mit Zurücklassung des rechten Ovariums, welches unverändert ist. Streifendrainage durch die Scheide, Etagnennaht der Bauchdecken.

Verlauf reactionslos; doch hat sich in der Kuppe des Scheidengewölbes eine lippenförmige Blasenfistel etablirt.

Am 13. 8. wird Patientin entlassen und zur Operation der Blasenscheidenfistel im Herbst wiederbestellt.

Am 27. 10. kommt Patientin wiederum zur Aufnahme; sie fühlt sich vollständig gesund, nur ist ihr die Blasenscheidenfistel sehr lästig und sie wünscht deren Beseitigung.

Bei der Inspection findet man rechts hoch oben im Scheidengewölbe eine über linsengrosse Blasenfistel.

28. 10. In Medullarnarkose Spaltung der Scheide, wodurch die Fistel genähert wird. Isolirung der Blase von der Scheide aus. Naht der Blase mit Catgut, darüber Scheidennaht mit Silkworm; nach 4 Tagen zeigt sich, dass die Naht nicht gehalten hat. Lapisirung der Fistel durch 14 Tage ist gleichfalls erfolglos, weshalb der Patientin neuerliche Operation vorgeschlagen wird, in welche sie auch einwilligt.

19. 12. In Medullarnarkose Schuchardt'scher Schnitt der linken Scheidenhälfte, wodurch man ganz nahe an die Fistel herankommt. Breite Ablösung rings um die Fistel, sodann Vereinigung der angefrischten Wundränder mit Seide, darüber Scheidennaht. Vernähung des Schuchardt'schen Schnittes. Blasennaht hat diesmal gehalten und Patientin wird am 6. 1. 1905 geheilt entlassen.

25. 5. 1905. Nachuntersuchung: Die Frau fühlt sich vollkommen wohl und hat an Gewicht zugenommen. Zeitweilig traten leichte Schwindelanfälle auf, denen Patientin keine besondere Beachtung schenkt.

Bei der Inspection der Scheide sieht man im Scheidengewölbe eine Nische, welcher eine Ligaturfistel zu Grunde liegt. Ligaturfisteln im Schuchardt'schen Schnitte. Bauchnarbe linear, keine Fisteln. Bimanuell keine Tumoren zu tasten; auch das zurückgelassene rechte Ovarium ist nicht tastbar.

15. 3. 1907. Die Frau sieht blühend aus. Keinerlei Beschwerden. Fisteln der Scheide ausgeheilt.

14. Aloisie H., 30jährige Briefträgersgattin aus M.-Ostrau. Aufnahmezahl 2480/1904. Spitalseintritt: 6. 9. 1904.

Anamnese: Patientin hat einmal geboren. Seit 2 Wochen Schmerzen im Unterleib und Kreuzschmerzen. Blutungen aus dem Genitale.

Status praesens: Blasse Frau. Interner Befund normal. In den Brüsten Colostrum.

Gynäkologischer Befund: Cervicalportion hinter der Symphyse zu tasten. Uterus retrovertirt, entspricht einem 5 monatlichen schwangeren Uterus, doch ist er nicht weich; auch ist keine Auflockerung der Scheide und der Portio

zu constatiren, auch die livide Färbung der Genitalien fehlt. Vor dem Uterus ist eine orangengrosse cystische Geschwulst zu tasten; derselbe lässt sich aufrichten, wobei starke Blutung aus ihm erfolgt.

9. 9. Da die Blutung anhält, wird Laminariastift eingeführt und am nächsten Tage der Uterus ausgetastet; Die Austastung ergiebt gleichfalls keine Schwangerschaftsmomente; mit der Curette werden spärliche Schleimhautreste entfernt. Sondenlänge 9 cm.

24. 9. In Morphin-Aethernarkose mediane Laparotomie. Bei Eröffnung des Peritoneums findet man eine vom rechten Ovarium ausgehende intraligamentär dem Fundus uteri aufsitzende orangengrosse mit vereiterten Blutgerinnseln gefüllte Cyste, die mit dem Rectum sowie einigen Dünndarmschlingen stark verwachsen ist. Stumpfe Ablösung vom Darne, die sich sehr mühsam gestaltet. Der Uterus wird supravaginal amputirt und sammt seinen Adnexen, mit Ausnahme des linken Ovariums, welches belassen wird, entfernt. Drainage des Wundbettes durch die Scheide. Etagnnaht der Bauchdecken.

4. 10. Laparotomiewunde per primam verheilt.

22. 5. 1905. Nachuntersuchung: Die Patientin klagt über Kopfschmerzen, sowie Hitzegefühl, welches sich 2—3 Mal monatlich wiederholt; ausserdem besteht noch zeitweilig Stuhlverstopfung.

Bauchnarbe in Ordnung. Cervicalstumpf beweglich, daneben ist das etwas vergrößerte aber schmerzlose Ovarium zu tasten. Keine Ligaturfisteln.

4. 3. 1907. Nachuntersuchung: Ausfallserscheinungen völlig geschwunden. Bedeutende Gewichtszunahme. Blühendes Aussehen.

15. Marie A., 22jährige Fleischhauersgattin aus Klein-Kuntschitz. Aufnahmezahl 2720/1904. Spitaleintritt 5. 10. 1904.

Anamnese: Seit 2 Monaten Kopfschmerzen, Kreuzschmerzen, Ausfluss aus dem Genitale. Menses 4wöchentlich, reichlich, 8—10 Tage andauernd. Letzte Regel am 18. 9. Niemals geboren, 3 Mal abortirt, letzter Abortus vor 1 Jahre. Durch die Blutungen ist die Patientin stark heruntergekommen.

Status praesens: Blase, mittelkräftige Frau, sonst gesund.

Gynäkologische Untersuchung gestaltet sich wegen starker Spannung der Bauchdecken schwierig. Uterus normal gelagert, links von demselben ein citronengrosser Adnextumor, der etwas schmerzhaft ist.

7. 10. In Morphin-Aethernarkose mediane Laparotomie unterhalb des Nabels. Uterus liegt vorne, dessen Fundus ist mit Dünndarmschlingen verwachsen; ebenso bestehen daselbst Netzadhäsionen. An der Hinterfläche des Uterus finden sich Adhäsionscysten von verschiedener Grösse, theilweise vereitert. Linke Tube fingerdick, geschlängelt, mit der Flexura sigmoidea leicht verwachsen. Rechte Tube weniger stark verändert. Es wird der Uterus supravaginal amputirt und sammt den Adnexen extirpirt, nur das rechte Ovarium, welches etwas vergrößert aber sonst unverändert ist, wird zurückgelassen. Etagnnaht der Bauchdecken, Scheidendrainage.

16. 10. Laparotomiewunde per primam geheilt.

25. 10. Geheilt, vollkommen beschwerdefrei entlassen.

15. 3. 1905. Nachuntersuchung: Die Frau befindet sich vollständig wohl, keine Ausfallserscheinungen. Das Ausbleiben der Regel ist der Frau unangenehm.

20. 1. 1907. Keinerlei Beschwerden. Blühendes Aussehen.

16. Eleonore L., 48jährige Dienerin aus Mähr.-Ostrau. Aufnahmezahl 3813/04. Spitalseintritt 15. 10. 1904.

Anamnese: Vor 4 Monaten Auftreten von Blutungen aus dem Genitale, die alle 14 Tage einsetzten und mit Kopfschmerzen, Uebelbefinden und Schmerzen im Bauche einhergingen. Seit 1 $\frac{1}{2}$ Monaten fortwährende Blutungen.

Status praesens: Mittelkräftige Frau mit gut entwickeltem Fettpolster. Innere Organe normal. Umbilicalbruch.

Gynäkologischer Befund: Virgineller, starrer Cervix. Uterus stark vergrößert, fast von Kindskopfgrosse. Adnexe wegen der fetten Bauchdecken nicht zu tasten.

18.10. In Morphin-Aethernarkose Medianschnitt mit Excision des Nabels. Im Nabelbruchsack adhärentes Netz, welches resecirt wird. Der myomatöse Uterus ist retrovertirt, stark fixirt, insbesondere an seiner Hinterfläche und muss von seinen Adhäsionen gelöst werden. Die beiderseitigen Adnexe sind in Folge entzündlicher Cysten, die beim stumpfen Präpariren sich entleeren, schwer zu isoliren. Beim Versuche, die rechtsseitige Cyste zu extirpiren, wird der rechte Ureter durchschnitten. Von der rechten Cyste bleiben Wandreste zurück. Es wird das periphere Ureterende abgebunden und das centrale in die Harnblasenkuppe mittels Catgutnaht eingepflanzt. Streifendrainage des Wundbettes durch die Scheide, Etagennaht der Bauchdecken.

Am Nachmittage des Operationstages zeigte sich bereits etwas Harn in der Scheide, doch schloss sich die Fistel im Laufe von vier Wochen, so dass Patientin am 26. 11. 1904 geheilt und vollkommen beschwerdefrei entlassen werden konnte.

Am 1. 7. 1905 erlag Patientin einer acuten Endocarditis. Die Obduction der Nieren und der Harnblase zeigte, dass der rechte Ureter in die Blase mündete. Das abgebundene periphere Ende des Ureters war von Granulationsgewebe umgeben.

17. Amalie F., 32jähr. Gastwirthsgattin aus M.-Ostrau. Aufnahmezahl 3236/1904. Spitalseintritt 28. 11. 1904.

Vor 9 Jahren erste Geburt, vor 7 Jahren zweite Geburt, vor 5 Jahren Abortus im 4. Monate. Menses früher normal. Vor 6 Wochen erkrankte Pat. mit Unterleibsschmerzen, die in der linken Unterbauchgegend begannen, dann aber über den ganzen Unterleib sich ausdehnten. Gleichzeitig traten starke Blutungen aus dem Genitale auf. Es bestand kein Erbrechen, keine Stuhl- und Windverhaltung.

Status praesens: Kräftige, fettleibige Frau, Thoraxorgane normal.

Gynäkologischer Befund: Alter Dammriss ersten Grades. Portio nach vorne gedrängt, gegen die Symphyse gerichtet, Sondenlänge des Uterus 11 cm. Fundus uteri gut abgrenzbar. Hinter ihm den Douglas breit vorwölbend

liegt ein scheinbar fluctuirender Tumor, welcher von der linken Flanke (unterhalb der Spina anter. sup. sin.) über die Mittellinie etwas nach rechts hinübergreift. Er überschreitet links die Nabelhöhe um ein Geringes. Der Tumor ist fast gar nicht beweglich.

Während einer 15 tägigen Beobachtungsdauer im Krankenhause fiebert Patientin remittirend. Zunge stets trocken, Unterleibsschmerzen zeitweilig intensiver.

13. 12. Operation in Morphin-Aethernarkose. Medianschnitt von der Symphyse bis zum Nabel. An dem vergrößerten Uterus ist die Sigma-schlinge adhären und mit den Bauchdecken verwachsen. Beim Lösen der Adhäsionen entleert sich Eiter, ebenso werden beim Herausgraben der Adnexe eine Menge von grösseren und kleineren Adhäsionscysten und Eiterherden entleert. Die Verwachsungen sind ausserordentlich mannigfaltig und derb und machen den Ueberblick kaum möglich. Das linke Ovarium liegt in der Tiefe des kleinen Beckens, ist ca. eigross und vereitert; von der linken Tube ist nichts zu sehen. Rechts ist eine Eitertube, das Ovarium weniger verändert. Supravaginale Amputation des Uterus und Exstirpation sammt den Adnexen. Streifendrainage durch die Scheide. Etagnennaht der Bauchdecken.

Ungestörter Wundverlauf. 24. 1. Völlig geheilt und ziemlich gekräftigt aus der Spitalspflege entlassen.

22. 5. 05. Nachuntersuchung: Patientin sieht blühend aus. Gewicht 95 kg. Keine Ausfallserscheinungen. Portio beweglich, keine Tumoren zu tasten. Narben intact.

15. 1. 07. Die Frau ist vollkommen beschwerdefrei. Sie ist in der Gastwirthschaft thätig.

18. Genovefa K., 24jährige Arbeitersgattin aus M.-Ostrau. Aufnahmezahl 3456/1904. Spitaleintritt 20. 12. 04.

Anamnese: Patientin hat dreimal geboren. Vor 6 Wochen Abortus im 6. Monate. Seither Blutungen aus dem Genitale und gelber Ausfluss. Vorher keine andere Erkrankung durchgemacht.

Status praesens: Mittelkräftige Frau, blass, hoch fiebernd. Thoraxorgane normal.

Gynäkologischer Befund: Uterus antevvertirt, vergrößert, Sondenlänge 9 cm. Neben demselben tastet man rechts einen citronengrossen, wenig beweglichen schmerzhaften Adnextumor, linke Adnexe nicht tastbar.

11. 1. In Morphin-Aethernarkose Querschnitt nach Pfannenstiel. Nach der Eröffnung stösst man sofort auf Adhäsionen mit der vorderen Bauchwand, welche oberhalb der Genitalien leicht zu lösen sind, im Bereiche der rechten Adnexe dagegen, des Uterusfundus und auch der linken Adnexe, welche sich ebenfalls als erkrankt erweisen, sehr derb sind. Das Netz ist mehrfach mit den Genitalien verwachsen, dagegen bestehen keine wesentlichen Darmadhäsionen. Die rechte Tube ist fingerdick, um das Ovarium geschlängelt. Die linke Tube ist nicht so stark verändert wie die rechte, geht in die Tiefe des Beckens hinab, von wo sie mit dem fest adhären Ovarium herausgeholt wird. Von letzterem wird der grösste Theil am Ligament. infundibulo-pelvicum hängend zurück-

gelassen, das übrige Genitale total entfernt. Streifendrainage der Scheide, Etagennaht der Bauchdecken.

26. 1. Völlig geheilt entlassen.

25. 5. 05. Nachuntersuchung: Völlig gesund, keine Beschwerden, keine Ausfallserscheinungen, kein Ausfluss. Die Frau hat um 8kg zugenommen. Das linke Ovarium ist nur undeutlich durch die fetten Bauchdecken zu tasten, nicht druckschmerzhaft. Bauchnarbe linear, kaum sichtbar.

20. 12. 06. Völliges Wohlbefinden.

19. Christine P., 29jährige Packersgattin aus M.-Ostrau. Aufnahmezahl 213/1905. Spitaleintritt 22. 1. 05.

Anamnese: Patientin hat dreimal geboren. Seit 7 Monaten Schmerzen im Unterleib besonders links. Menses bis vor einigen Monaten normal, in den letzten Monaten dreiwöchentlich, mit Schmerzen einhergehend. Eitriger Ausfluss aus dem Genitale.

Status praesens: Blasse, mittelgrosse Frau mit normalen Thoraxorganen.

Gynäkologischer Befund: Uterus normal gelagert, rechte Adnexe in einen hühnereigrossen Tumor umgewandelt, linke Adnexe ein über wallnussgrosser Tumor. Die Tumoren sind gar nicht beweglich.

23. 1. Operation in Morphin-Aethernarkose. Querschnitt nach Pfannenstiel. Beim Ablösen der Fascie über der Symphyse wird die Insertionsstelle des rechten Rectus, welche ganz fasciös ist, durchschnitten. Nach Eröffnung der Bauchhöhle erweist sich die linke Tube verdickt und entzündet. Das linke Ovarium ist normal. Rechtes Ovarium bildet eine eigrosse Cyste; die rechte Tube im Endtheile verdickt und geröthet; das Lumen erweitert, in demselben dünner Eiter. Supravaginale Amputation, Zurücklassen des linken Ovariums. Keine Scheidendrainage. Etagennaht der Bauchdecken. Annähen des abgeschnittenen rechten Rectus an die Symphyse, doch reisst die Naht theilweise aus, weshalb ein Aluminiumbrocedrahtnetz von Rechteckform von 5 cm Länge und 3 cm Breite an die Symphyse einerseits und an die übrige Muskulatur andererseits befestigt wird. Darüber fortlaufende Catgutnaht der Rectusscheide und Hautnaht.

Die Wunde heilte per primam, bis auf ein kleines Hämatom, welches durch eine Lücke entleert wird. Trotz nachfolgender Secretion heilt das Drahtnetz ein. Am 24. 2. wird Patientin geheilt entlassen.

24. 5. 05. Nachuntersuchung: Die Frau fühlt sich gesund, sieht gut aus, nur hat sie zur Zeit der nicht wiederkehrenden Regel Kopfschmerzen und Wallungen gegen den Kopf. Ist voll arbeitsfähig. Keine Hernie. Das linke Ovarium ist etwas vergrössert, bei stärkerem Druck etwas empfindlich. Keine Tumoren zu tasten. Abdomen weich.

15. 3. 07. Keinerlei Beschwerden. Drahtnetz reactionslos eingeheilt, tastbar.

20. Karoline H., 34jährige Schmiedensgattin aus Radwanitz. Aufnahmezahl 223/1905. Spitaleintritt 23. 1. 05.

Patientin hat niemals geboren, niemals abortirt. Vor 9 Jahren soll sie unterleibskrank gewesen und damals voll genesen sein. Vor ca. sechs Wochen erkrankte Patientin unter Fieber mit Schmerzen in der rechten Unterbauchgegend und es soll damals eine Geschwulst bestanden haben, die in die Scheide ragte. Diese soll sich spontan verloren haben.

Status praesens: Abgemagerte, blasse Frau. Thoraxorgane normal.

Gynäkologischer Befund: Uterus retrovertirt und fixirt. Vor demselben ein Tumor zu tasten, der den Adnexen anzugehören scheint.

25. 1. In Morphin-Aethernarkose Querschnitt nach Pfannenstiel. Nach Eröffnung des Peritoneum parietale, an welches Dünndarm und Sigma geheftet sind, sieht man von den Genitalien gar nichts. Eine citronengrosse retroperitoneale Cyste ist in der Tiefe des kleinen Beckens hinten mit den Därmen stark verwachsen. Beim Beginn der Ablösung entleert sich stinkender Eiter und Inhalt einer Dermoidcyste, welche scheinbar der rechten Seite angehört. Bei den starken Verbackungen lässt sich nicht mit Sicherheit sagen, ob das rechte Ovarium gänzlich entfernt wurde. Die rechte Tube ist daumendick und geschlängelt. Die linken Adnexe liegen in der Tiefe des kleinen Beckens fixirt. Die linke Tube zeigt Zeichen chronischer Entzündung. Lösung derselben und totale Exstirpation des Uterus sammt den Adnexen. Der Uterus lag in der Tiefe des kleinen Beckens hinter dem zuerst beschriebenen Tumor in Retroversion fest fixirt. Drainage durch die Scheide, Etagnennaht der Bauchdecken.

31. 1. Es wird eine Kothfistel der Scheide entdeckt; dieselbe schliesst sich nach 2 Tagen.

Die Bauchwunde blieb nicht reactionslos, Heilung per secundam intentionem.

6. 3. Geheilt entlassen.

23. 5. 05. Nachuntersuchung: Patientin klagt über Kreuzschmerzen, Schmerzen im Abdomen, zuweilen Sausen im Kopfe, beim Gehen Schwindelfälle und Schmerzen in der Narbe. Häufige Stuhlverstopfung. Bimanuell: Rechte Parametrangegend schmerzhaft, keine Tumoren zu tasten. In der Scheide Ligaturfisteln, ebenso in der Hautnarbe.

15. 8. 05. Neuerliche Nachuntersuchung: Subjectives Wohlbefinden. Beschwerden völlig geschwunden. Die Frau giebt an, dass zeitweilig Fäden aus der Scheide kommen. Aus der Hautfistel wird eine Drahtnaht entfernt. In der Vagina Fisteln vorhanden.

12. 11. 06. Völlige Heilung. Pat. sieht sehr gut aus, voll arbeitsfähig. Keine Fisteln (Dr. Kral).

21. Sophie P., 43jährige Geschäftsfrau aus Mähr.-Ostrau. Aufnahmezahl 322/1905. Spitalseintritt: 1. 2. 05.

Anamnese: Patientin ist seit 15 Jahren leidend. Die Erkrankung begann nach einem Abortus mit Schmerzen im Abdomen, so dass Patientin meist bettlägerig war. Zeitweise traten Remissionen ein. Vor 20 Jahren ein Partus, der normal verlief. Menses regelmässig, nicht allzureichlich. Eitriger Ausfluss aus dem Genitale.

Status praesens: Patientin mittelgross, kräftig, gut genährt. Thoraxorgane normal. Abdomen in Folge des Fettpolsters über dem Thoraxniveau, beide Hypogastrien schmerzhaft.

Gynäkologischer Befund: Uterus etwas vergrössert, Adnexe rechts faustgross, links wallnussgross, beiderseits druckschmerzhaft, insbesondere auf der rechten Seite.

6. 2. Operation in Morphin-Chloroformnarkose. Längsschnitt bis zum Nabel. Es stellt sich eine intraligamentäre Geschwulst auf der rechten Seite ein, die von normaler Serosa überzogen ist. Rechte Tube fingerdick. Der Uterus ist nicht sichtbar. Spaltung der Serosa der rechten Geschwulst und Herausschälung einer faustgrossen vereiterten Ovarialcyste, um welche die sehr lange fingerdicke Tube geschlängelt ist. Links ist ein wallnussgrosses Pyovarium und eine gleichfalls stark verdickte Tube in der Beckentiefe hinter dem Uterus fixirt. Beide Tuben enthalten Eiter. Der Uterus liegt hinter den Adnextumoren und ist durch sehr starke Stränge retrovertirt, die gelöst werden müssen. Da aber auch die Parametrien sehr starr sind und sich der Ablösung der Blase Schwierigkeiten entgegenstellen, wird von einer Totalexstirpation abgesehen und der Uterus supravaginal amputirt und sammt seinen Adnexen entfernt. Drainage des Wundbettes durch die Scheide, nachdem hinter dem Cervixstumpf eine Incision gemacht wurde. Etagnahrt der Bauchdecken.

15. 2. Bauchdecken per primam geheilt; starke Secretion aus der Scheide.

Patientin klagt noch immer über heftige Schmerzen in beiden Unterbauchgegenden; insbesondere bestehen Schmerzen beim Uriniren (keine Cystitis).

28. 3. Parametrien beiderseits von weichen, sehr schmerzhaften Tumoren eingenommen. Reichlicher eitriger Ausfluss aus der Scheide. Harn sauer, etwas trüb.

28. 4. Neuerliche Spitalsaufnahme: Der Zustand hat sich nicht gebessert.

Bei der gynäkologischen Untersuchung findet sich ein über faustgrosser Tumor im hinteren Douglas, der sehr schmerzhaft ist und unbeweglich festsitzt; er reicht bis zur Nabelhöhe. Eitriger Ausfluss aus der Scheide.

Man entschliesst sich am 13. 5. zu einer neuerlichen Operation. Vaginale Exstirpation der zurückgelassenen Portio cervicalis uteri, worauf man in den Tumor gelangt, der sich als Stumpfsudat erweist. Behufs besserer Zugänglichkeit war die Scheide mittels Sohuchardt'schen Schnittes erweitert worden. Drainage des Exsudates.

20. 5. Kothfistel der Scheide, die sich im Laufe von 4 Wochen schliesst.

26. 1. 07. Die Frau hat zwei- bis dreimal am Tag Wallungen gegen den Kopf, die ihr lästig werden. Wenn sich Patientin abkühlt (kalte Waschung des Kopfes oder frische Luft) vergehen diese Symptome. Die Dauer eines solchen Anfalles beträgt 2-3 Minuten.

Narben linear, keine Fisteln. Kein Bruch. Die Frau sieht blühend aus und ist sehr dick geworden. Gewicht 73 kg. In der Scheide keine Fisteln. Bimanuell alles weich zu tasten, keine Tumoren, keine Schmerzhaftigkeit.

22. Anna P., 38jähr. Tagelöhnergattin aus M.-Ostrau. Aufnahmezahl 385/1905. Spitalseintritt: 8. 2. 05.

Anamnese: Patientin hat vor 17 Jahren einmal geboren, vor 9 Jahren abortirt. Menses bis zum 15. 1. regelmässig. Seit 6 Wochen heftige Unterleibsschmerzen, die wehenähnlich waren. In den letzten Wochen starke Blutungen aus dem Genitale. Stuhlverstopfung.

Status praesens: Blasse Frau, Thoraxorgane normal.

Gynäkologische Untersuchung ergibt einen mit dem Uterus zusammenhängenden Tumor, der beinahe bis zum Nabel reicht und sehr wenig beweglich ist. Die Consistenz desselben ist weich. Adnexe wegen Spannung der Bauchdecken nicht zu tasten.

10. 2. In Morphin-Aethernarkose Medianschnitt von der Symphyse bis zum Nabel. Es finden sich sehr breite Verwachsungen des Netzes mit den Bauchdecken vor. Nach stumpfer Lösung derselben stellt sich ein Tumor ein, an dessen hinterer Wand die Sigmasohlinge, von links nach rechts ziehend, sehr breit (ca. 1 dcm) und ausserordentlich fest fixirt ist. Bei der Lösung dieser Verwachsungen entleert sich aus dem Tumor eine grosse Menge dicken Eiters. Durch diesen Tumor ist das Rectum weit nach rechts verschoben und dessen Wand so derb infiltrirt und schwartig verändert, dass es selbst als Tumor imponirt. Die rechten Adnexe sind völlig in Adhäsionen eingebettet, sind aber sonst nicht wesentlich verändert. Der grosse Tumor, von welchem der Darm abgelöst wurde, entspricht einem Pyovarium der linken Seite, welcher nach rückwärts geschlagen sammt einer daumendicken Eitertube mit dem Uterus so breit und fest verwachsen ist, dass die Anatomie erst nach der Entfernung klar wird. Der Uterus, dessen Wand stark metritisch verdickt ist, ist ausserdem durch sehr derbe Stränge, welche scharf durchtrennt werden müssen, in Retroversion fixirt und ausserdem durch eine theilweise Obliteration des vorderen Douglas mit der Blase verwachsen. Totalexstirpation des Uterus sammt den Adnexen und Drainage des Wundbettes durch die Scheide. Die Bauchdecken werden vollständig geschlossen.

Wundverlauf reactionslos, sodass Patientin am 5. 3. geheilt das Krankenhaus verliess.

25. 5. 05. Nachuntersuchung: Die Frau fühlt sich vollkommen wohl. Keine Ausfallserscheinungen. Kein Ausfluss aus der Scheide. Stuhl in Ordnung. Laparotomienarbe linear. Bimanuell keine Tumoren zu tasten. In der Scheide Ligaturfisteln.

5. 3. 07. Vollständiges Wohlbefinden. Keine Ligaturfisteln der Scheide vorhanden.

23. Cäcilie G., 40jähr. Kaufmannsgattin aus Wittkowitz. Aufnahmezahl 473/1905. Spitalseintritt: 16. 2. 05.

Anamnese: Patientin hat zweimal geboren, viermal abortirt. Seit 5 Jahren Unterleibsschmerzen, die trotz zweimaliger Franzensbader Cur sich nicht besserten. Im December vorigen Jahres angeblich eine „Gebärmutterentzündung“ mit Fieber und grossen Schmerzen durchgemacht; seit dieser Zeit sind die Schmerzen intensiver geworden. Menses regelmässig.

Status praesens: Magere, blasse Frau. Thoraxorgane normal.

Gynäkologischer Befund: Man tastet einen ungefähr bis zum Nabel reichenden cystischen Tumor; Uterus ist in demselben nicht differenzierbar:

17. 2. Operation in Morphin-Aethernarkose. Medianschnitt vom Nabel bis zur Symphyse. Bei Ablösung des mit dem Tumor verwachsenen Dickdarmes platzt links eine kindskopfgrosse, sehr dünnwandige Cyste, die sich als Adhäsionscyste erweist und ein grosses Pyovarium, welches stinkenden Eiter enthält. Rechterseits befindet sich ebenfalls eine apfelgrosse, dünnwandige Adhäsionscyste. Das rechte Ovarium ist nicht verändert und wird zurückgelassen. Die Tuben im Zustande einer chronischen Entzündung, verdickt und geschlängelt, in sehr derbe Verwachsungen eingebettet. Der Uterus ist durch äusserst derbe Stränge gegen das Kreuzbein fest fixirt. Es wird der Uterus supravaginal amputirt und sammt den Adnexen, mit Ausnahme des rechten Ovariums, exstirpirt. Drainage durch die Scheide, Etagnennaht der Bauchdecken.

Reactionsloser Wundverlauf, sodass Patientin am 6. 3. geheilt entlassen wird.

29. 1. 07. Nachuntersuchung: Die Frau befindet sich sehr wohl, sieht blühend aus; arbeitet in dem Geschäft ihres Mannes den ganzen Tag. Im ersten Jahre bestanden Wallungen gegen den Kopf, die jetzt vollständig aufgehört. Libido sexualis unverändert gegen früher, Voluptas gering.

Gynäkologischer Befund: Narbe normal, linear, keine Hernie, Portio nach hinten gelagert, keine Fisteln der Scheide. Gewicht 56 $\frac{1}{2}$ kg.

24. Karoline N., 49jähr. Bauunternehmersgattin aus M.-Ostrau. Aufnahmezahl 561/1905. Spitalseintritt: 27. 2. 05.

Anamnese: Seit 8 Tagen Schmerzen in der linken Unterbauchgegend, die plötzlich auftraten und mit Fieber einhergingen. Stuhlverstopfung, sodass erst auf Abführmittel Stuhlentleerung erfolgt. Im Anfange dieses Monats traten Blutungen aus dem Genitale auf. Patientin hat zweimal abortirt vor 30 Jahren, und zwar das erste Mal im zweiten, das zweite Mal im dritten Schwangerschaftsmonate. Niemals geboren. Menopause seit Mai vorigen Jahres. Vor 2 Jahren Rippenfellentzündung durchgemacht.

Status praesens: Mittelgrosse, schwächliche Frau, Thoraxorgane normal. Abdomen etwas aufgetrieben, druckschmerzhaft, besonders links.

Gynäkologischer Befund: Man tastet einen faustgrossen, runden, weichen Tumor etwa in der Mitte des kleinen Beckens, der nach rechts einen harten Fortsatz trägt, sodass ein Myom vermuthet wird. Uterus ist nicht abgrenzbar.

2. 3. Operation in Morphin-Aethernarkose. Medianschnitt von der Symphyse bis zum Nabel. Der grosse Tumor erweist sich als linksseitige vereiterte Ovarialcyste, der harte rechtsseitige Fortsatz als Uteruskörper, welcher mit dem Tumor hart verwachsen war, sodass die gesonderte Palpation nicht möglich gewesen. Das Pyovarium liegt intraligamentär und wird nach Ablösung der verwachsenen Därme an der Hinterwand des Ligamentes ziemlich

leicht enucleirt. Dabei entleert sich der eitrige stinkende Inhalt in den Bauch hinein. Die Tube läuft im Winkel zwischen Pyovarium und Uterus an der Hinterfläche des letzteren senkrecht in die Tiefe des kleinen Beckens und ist sehr fest fixirt. Ihr Ende ist in einen daumenglieddiicken Eitersack umgewandelt. Die rechten Adnexe liegen annähernd normal, doch sind sie durch zahlreiche Adhäsionen fest fixirt. Die Tube ist verdickt und geschlängelt und das rechte Ovarium von kleinen Cysten durchsetzt. Supravaginale Amputation mit Entfernung beider Adnexe. Streifendrainage durch die Scheide. Etagennaht der Bauchdecken.

Reactionsloser Wundverlauf.

1. 4. Geheilt entlassen.

23. 5. 05. Nachuntersuchung: Die Frau fühlt sich vollständig gesund. Nur einige Mal im Tage treten Wallungen gegen den Kopf auf, die mit Schweissausbruch einhergehen. Doch fällt dieser Zustand der Frau nicht besonders lästig. Gewichtszunahme um 8 kg.

Bimanuell: Scheide verengert, Portio nach rückwärts gelagert, keine Tumoren zu tasten. Keine Fisteln der Scheide. Laparotomienarbe linear; kein Bruch.

25. Stephanie H., 50jähr. Kaufmannsgattin aus Fulnek. Aufnahmezahl 1008/1905. Spitalseintritt: 10. 4. 05.

Anamnese: Patientin hat zweimal geboren, niemals abortirt. Vor 6 Jahren wurde wegen Gebärmutterblutung angeblich eine Auskratzung vorgenommen. Bald darauf erkrankte die Frau unter Fieber und Schüttelfrost und soll eine Bauchfellentzündung durchgemacht haben, mit welcher sie 12 Wochen in einem Krankenhause lag. Seit dieser Zeit ist Patientin ständig leidend; es bestehen Kreuz- und Kopfschmerzen, intermittierende Schmerz-anfälle im Unterleib, welche stets zu mehrwöchiger Bettruhe zwingen, und zeitweilige Blutungen aus dem Genitale. Vor einigen Jahren sollen Schwellungen beider Beine bestanden haben. In der letzten Zeit haben die Beschwerden an Intensität zugenommen. Die Frau hatte bereits vielfach operative Hülfe gesucht, doch wurde dieselbe theils als undurchführbar, theils als gefährlich abgelehnt.

Status praesens: Mittelgrosse, schwächliche Frau mit intermittirendem Fieber. Lungenbefund normal, Herzdämpfung etwas verbreitert. Erster Herzton unrein, zweiter Ton klappend. Im Harn kein abnormer Befund.

Gynäkologischer Befund: Vagina kurz, Cervicalportion nicht vergrössert, keine Erosion. Vorderes Scheidengewölbe vorgewölbt und mit einer harten Masse ausgefüllt, welche nicht druckschmerzhaft ist; das hintere Scheidengewölbe nicht in dem Maasse vorgewölbt, doch tastet man von dort aus eine kugelige Geschwulst nach der rechten Seite hin, welche bis etwa zwei Querfinger breit unterhalb des Nabels reicht und welche von dem vergrösserten, in mässiger Anteversion liegenden Corpus uteri nicht scharf abgetrennt werden kann und allmählich in dasselbe übergeht. Links vom Corpus uteri befindet sich eine harte Masse, welche sich ähnlich verhält wie die auf

der rechten Seite, nur nicht so weit nach oben reichend. Diese ganze entzündliche Geschwulst ist unbeweglich.

Nach mehr als 3wöchiger Beobachtungsdauer im Krankenhaus, während welcher Zeit keine Besserung eingetreten war, wird am 4. 5. in Morphin-Aethernarkose zur Operation geschritten. Medianschnitt von der Symphyse bis zum Nabel. Keine Verwachsungen des parietalen Peritoneums. Es zeigt sich der Tumor, an dessen hinterer Wand das Sigma breit und fest angelöthet ist. Ein in der Mitte vorspringender Tumor, der für das Corpus uteri gehalten wird, wird vorgezogen, doch erweist er sich als ein subseröses Myom in der Grösse eines normalen Corpus uteri. Letzteres selbst ist durch Myome stark vergrössert und in das kleine Becken durch totale flächenartige sehr derbe Verwachsungen eingewachsen. Von seinem linken Horn geht eine bleistiftdicke Eitertube in die Tiefe. Von den rechten Adnexen ist nichts zu sehen. Sehr langwierige und mühevoll Lösung des Tumors nach allen Seiten, Eröffnung des vorderen Scheidengewölbes, von wo aus die Portio umschnitten wird. Nach Entfernung des Tumors findet man in der rechten seitlichen Beckenwand ein wallnussgrosses Pyovarium, von der rechten Tube wird nichts gefunden, desgleichen das linke Ovarium. Alle Seidenligaturen werden lang gelassen und mit den drainirenden Streifen zur Scheide hinausgeleitet.

Das Präparat zeigt in der rechten Uteruswand ein apfelgrosses intramurales Myom, ausserdem mehrere haselnussgrosse Myome, sowie das bereits erwähnte subseröse Myom. In das Uterusinnere ragt polypenartig ein kleines submucöses Myom hinein.

Wundverlauf reactionslos.

22. 6. 05. Geheilt entlassen.

9. 10. 05. Nachuntersuchung: Die Frau sieht sehr gut aus, arbeitet im Geschäft. Sie klagt über tägliche oftmalige Wallungen gegen den Kopf, Schwindelanfälle, Bewusstseinsstörungen, Schweissausbrüche sowie Kreuzschmerzen. Untersuchungsbefund völlig negativ.

Im October 1906 abermalige Vorstellung: Die Beschwerden haben theilweise nachgelassen, sodass die Frau mit ihrem Zustande jetzt zufrieden ist. Voll arbeitsfähig.

26. Magdalene P., 31jähr. Maschinistensgattin aus P.-Ostrau. Aufnahmezahl 1788/1905. Spitalseintritt: 4. 7. 05.

Anamnese: Patientin lag schon einmal im Krankenhaus, und zwar vom 17. 9. bis 30. 10. 02.

Auszug aus der damaligen Krankengeschichte: Vor 9 Jahren Partus; niemals abortirt. Seit mehreren Monaten Ausfluss aus dem Genitale, Dysmennorrhische Beschwerden, Kreuz- und Kopfschmerzen, Obstipation.

Gynäkologischer Befund: Portio cervicalis nach vorn sehend, Corpus uteri nach rückwärts verlagert. Uterus erst in Narkose aufrichtbar. Querschnitt nach Pfannenstiel, Ventrofixation nach vorhergegangener Curettage.

Derzeit bestehen seit 3 Wochen Blutungen aus dem Genitale, die mit starken Schmerzen im Bauche einhergehen. Bis zu diesem Zeitpunkte hatte sich die Patientin völlig wohl gefühlt.

Status praesens: Uterus aufgerichtet. Am Muttermund Erosionen. Leichte Blutung aus dem Uterus. Auf der linken Seite entsprechend den Adnexen tastet man einen nach hinten gelegenen, sehr beweglichen, schmerzhaften ca. hühnereigrossen Tumor. Rechts gleichfalls ein Tumor tastbar.

10. 8. In Morphin-Aethernarkose Längsschnitt unterhalb des Nabels. Kleine Netzhernie nach früherem Querschnitt. Beide Tuben über daumendick, injicirt, geschlängelt. Tubenenden verschlossen. Es finden sich wenige Adhäsionen. Die rechte Tube ist ganz frei, die linke ein wenig mit den Appendices epiploicae des Sigma verwachsen. Die Ovarien sind nicht verändert, ebenso nicht der Uterus. Supravaginale Amputation mit Bildung einer vorderen und hinteren Peritonealmanschette und Entfernung sammt den Adnexen mit Zurücklassung des linken Ovariums. Peritonisirung des Stumpfes, keine Scheidendrainage. Etagnennaht der Bauchdecken.

Reactionsloser Wundverlauf.

Patientin wurde am 25. 7. geheilt entlassen.

26. 1. 07. Nachuntersuchung: Kein Ausfluss aus der Scheide, Bauch ganz weich, völlig schmerzlos. Die Frau hat 1—2mal im Monat „schweren Kopf“, doch macht ihr dies keine wesentlichen Unannehmlichkeiten. Stuhlverstopfung.

Die Frau ist völlig arbeitsfähig, nur schwere Arbeiten (Waschen, Heben schwerer Gegenstände) machen ihr Kreuzschmerzen und Schwächegefühl. Die Frau ist mit ihrem Zustande zufrieden. Beim Untersuchen findet man einen völlig beweglichen Cervixstumpf.

27. Justine H., 43jähr. Schmiedegehilfensgattin aus P.-Ostrau. Aufnahmezahl 2256/1905. Spitaleintritt: 22. 8. 05.

Anamnese: Patientin war am 30. 5. 03 im hiesigen Krankenhause wegen Cholelithiasis operirt worden. Es war damals die steinhaltige Gallenblase extirpirt und der Ductus hepaticus drainirt worden. Bereits damals wurden Myome des Uterus gefunden. Der damalige Befund lautet: Cervicalportion kugelig aufgetrieben, mit Erosionen am äusseren Muttermund. Sondenlänge $12\frac{1}{2}$ cm. An der vorderen Muttermundslippe ein kleines haselnussgrosses Myom. Der Uterus reicht bis in die Mitte zwischen Symphyse und Nabel. Seine Oberfläche ist höckerig. Gegen das Kreuzbein und gegen die rechte Beckenwand erscheint der Tumor fest fixirt. Parametrien sind verkürzt. Adnexe wegen starker Spannung der Bauchdecken nicht zu tasten.

Derzeit bestehen seit 6 Wochen starke Unterleibsschmerzen und Kreuzschmerzen sowie Obstipation. Seit 14 Tagen Erbrechen, seit 6 Tagen Blutungen aus dem Genitale.

Status praesens: Vagina sehr kurz. Cervicalportion stark verdickt, härter als normal; eine grosse Erosion am Orificium. Im hinteren Douglas fühlt man eine harte, unbewegliche Geschwulst, welche sehr druckempfindlich ist und welche den Uterus fest nach rückwärts fixirt. Der Fundus uteri reicht

fast in die Mitte zwischen Nabel und Symphyse. Die tastbaren Theile desselben sind höckerig. Die bimanuelle Untersuchung ist so schmerzhaft, dass andere Details mit Sicherheit nicht aufgenommen werden können.

1. 9. Operation in Morphin-Aethernarkose. Längsschnitt von der Symphyse bis zum Nabel. Der Uterusfundus ist frei, an der Hinterwand desselben sind zahlreiche entzündliche Verwachsungen von Netz und Darm, die durch zwei Eitertuben ausgelöst sind. Nach Beseitigung der Adhäsionen, welche besonders das Netz und Mesocolon sigmoideum betreffen, sieht man die beiden Eitertuben immer dicker werdend symmetrisch nach unten und hinten auf den Boden des kleinen Beckens ziehen. Dort sind sie als etwa citronengrosse Säcke festgelötet und werden stumpf gelöst und mit dem Uterus und beiden Ovarien total extirpirt. Die Seidenligaturen werden lang gelassen und mit den Streifen, welche das Wundbett drainiren, zur Scheide herausgeleitet.

Der Wundverlauf war ein reactionsloser, und Patientin verliess am 1. 10. vollständig geheilt das Spital.

26. 1. 07. Nachuntersuchung: Keine Ausfallserscheinungen, keinerlei Beschwerden. Narbe linear, keine Fisteln der Scheide. Abdomen weich, keine Tumoren. Gewicht 54 kg.

28. Adolfine Z., 31jähr. Bauersgattin aus Petrovits. Aufnahmezahl 1163/1905. Spitalseintritt: 27. 4. 05.

Anamnese: Patientin hat einmal abortirt, vor 6 Monaten normalen Partus. Seit 4 Monaten Unterleibsschmerzen und Kreuzschmerzen; Patientin stillt ihr Kind. Ausfluss aus dem Genitale. Es besteht Stuhlverstopfung, sodass erst auf Abführmittel Stuhlentleerung erfolgt. Die Frau klagt ausserdem über grosse Schwäche und Ueberreiztheit.

Status praesens: Mittelkräftige Frau, Thoraxorgane normal.

Gynäkologischer Befund: Cervix sieht gegen die Symphyse. Hinteres Scheidengewölbe ist verflacht, und man fühlt in demselben nach allen Seiten hin eine harte Ausmauerung, welche rechts und links eine kleine Vorwölbung, in der Mitte aber eine Delle tasten lässt. Bimanuell tastet man in der Mitte, und besonders links einen harten, empfindlichen Tumor, welcher bis in die Mitte zwischen Symphyse und Nabel reicht, eine etwas unebene Oberfläche besitzt und fast gar nicht beweglich ist. Rechts ist ein ebensolcher Tumor, jedoch schwieriger zu tasten. Bauchdecken stark gespannt. Uterus wahrscheinlich in Retroversion, nicht isolirt zu tasten. Anfängliche Therapie besteht in heissen Scheidenausspülungen und Ichthyoltampons.

27. 5. In Morphin-Aethernarkose Querschnitt nach Pfannenstiel; keine Verwachsungen mit den vorderen Bauchdecken. Uterusfundus ist aufrecht. Nach hinten von demselben und zu beiden Seiten sind entzündliche Massen, welche durch das querziehende, letzterem kappenartig aufgesetzte Sigma vorläufig verhüllt werden. Es wird nun die rechte Tube sichtbar, welche normal situirt ist, dick und geröthet erscheint, sonstige Veränderungen aber nicht aufweist. Man sieht auch den Wurmfortsatz von oben aussen nach hinten, innen und unten in die Vorbackungen hineinziehen. Nach recht schwieriger

Ablösung des Dickdarmes können die linken Adnexe stumpf herausgegraben werden. Sie bestehen aus einem zu einem eitrigen Sacke umgewandelten Ovarium von Eigrösse und einer darumgewickelten kleinfingerdicken Tube. Das rechte Ovarium liegt unter seiner Tube und der Sigmascchlinge fest eingebettet und ist ebenfalls vergrössert, jedoch weniger verändert als das linke. Beim Aufschneiden desselben findet man darin einen Eiterherd, der durch eine Keilexcision entfernt wird, sodass ungefähr die Hälfte des rechten Ovariums zurückbleibt. Zu ihm reicht das Ende des sehr langen Processus vermiformis, welcher ausserordentlich fest in eine Nische eingelöthet ist und dessen Serosa an der Spitze stark verdickt ist. Der Uterus ist nicht vergrössert, sehr morsch. Beim Zuge am Corpus uteri reisst letzteres vom Cervix ab. Die Exstirpation des letzteren wird durch die parametranne Einmauerung sehr schwierig und blutig. Appendix wird gleichfalls exstirpiert. Drainage durch die Scheide. Etagnenahnt der Bauchdecken.

Der Wundverlauf war durch eine oberflächliche Bauchdeckeneiterung complicirt.

Am 13. 8. wurde Patientin völlig geheilt entlassen.

28. 1. 07. Nachuntersuchung: Die Frau ist völlig gesund und arbeitsfähig, verrichtet sogar schwere Feldarbeit, sieht blühend aus. Keine Ausfallserscheinungen. Libido et voluptas fehlen vollkommen. Bimanuell: alles weich. In der Scheide keine Fisteln. Bauchdeckennarbe etwas eingezogen, sonst linear, keine Hernie. Körpergewicht $66\frac{1}{2}$ kg.

29. Constantine E., 29jähr. Magazineursgattin aus Oderberg. Aufnahmezahl 1662/1905. Spitalseintritt: 20. 6. 05.

Anamnese: Patientin hat einmal abortirt, vor 7 Jahren Partus. Seit der Geburt fühlte sich die Frau nie ganz wohl; es bestehen Schmerzen im Unterleib, Kreuzschmerzen, weisser Ausfluss aus dem Genitale, Harndrang und Obstipation. Letzte Menses vor 3 Wochen, sonst unregelmässig und mit Schmerzen einhergehend.

Status praesens: Patientin mittelgross, schwächlich. Thoraxorgane normal.

Gynäkologischer Befund: Starker Ausfluss aus dem Uterus. Cervicalportion steht tief unten, sehr kurz; im vorderen Douglas ist ein harter, knolliger Tumor zu tasten; auch im hinteren Douglas fühlt man derartige Härten, welche mit dem Uterus verwachsen zu sein scheinen. Der Tumor reicht in der Mitte bis zum halben Abschnitte zwischen Symphyse und Nabel. Links reicht er bis zum halben Abschnitte zwischen Spina anterior superior und Mittellinie. Auch nach rechts überschreitet er die Mittellinie, jedoch nur um zwei Querfinger. Der Uterus lässt sich nicht isolirt tasten. Der Tumor hat eine harte, höckerige Oberfläche und bildet mit dem Uterus ein Ganzes. Dieses ganze Convolut lässt sich etwas von oben nach abwärts und nach rechts und links verschieben.

23. 6. Operation in Morphin-Aethernarkose, Querschnitt nach Pfannenstiel. Nach Eröffnung des Peritoneums sieht man den Tumor, welcher nach der Blase zu ganz frei ist, an seiner hinteren und oberen Fläche

von der querziehenden Sigmaschlinge überzogen. Dieselbe ist ausserordentlich fest und breit mit der Hinterfläche des Uterus und mit den linken Adnexen verwachsen. Indem man das Sigma von der Hinterfläche des Uterus stumpf zu durchtrennen versucht, wird ein grosser Abscess zwischen diesen beiden Organen entleert; sodann werden die linken Adnexe, welche in der Tiefe und nach hinten vom Uterus liegen, ebenfalls aus der Umhüllung des Sigma stumpf gelöst. Der Uterus ist gerade gestreckt und aufgerichtet. Die rechte Tube zieht in zwei Schenkeln abgebogen (die Biegung liegt an der rechten Beckenwand nach hinten und unten), ist in ihrem ganzen Verlaufe etwa bleistiftdick und eitrig infiltrirt. Das rechte Ovarium ist an der seitlichen Beckenwand fixirt, kleincystisch degenerirt, aber sonst gut erhalten. Es wird von ihm etwa die Hälfte entfernt und dabei eine Menge kleiner Cysten eröffnet. Die andere Hälfte wird zurückgelassen und der Uterus total exstirpirt. Das Mesenterium des Sigma ist ausserordentlich dick und derb infiltrirt. Streifen-drainage durch die Scheide. Die Seidenfäden der parametranen Unterbindungen werden ebenfalls durch die Scheide herausgeleitet. Etagnennaht der Bauchdecken.

Bei Besichtigung des Präparates findet man vom linksseitigen Adnexitumor eine aufgeringelte, stark verdickte Tube, dagegen kein Ovarium. Letzteres ist wahrscheinlich unabsichtlicher Weise zurückgelassen worden.

Der Wundverlauf war insofern complicirt, da in Folge Infection die Bauchnaht theilweise aufging.

Die Seidenligaturen haben sich nach 12 Tagen spontan abgestossen.

26. 7. Mit kleiner, oberflächlicher granulirender Wunde geheilt und beschwerdefrei entlassen.

Nachuntersuchung fehlt.

30. Marie M., 40jähr. Gärtnergattin aus Marienberg. Aufnahmezahl 3222/1905. Spitalseintritt: 6. 12. 1905.

Anamnese: Patientin hat 2 Mal geboren, 1 Mal abortirt. Letzte Geburt vor 5 Jahren. Seit 4 Wochen Blutungen aus dem Genitale, Kreuz- und Kopfschmerzen.

Status praesens: Mittelkräftige Frau. Thoraxorgane normal.

Gynäkologische Untersuchung: Uterus im Ganzen retroponirt, beim Versuche, ihn aufzurichten, spannen sich Stränge im hinteren Douglas, sodass der Uterus wieder in seine frühere Lage zurücksinkt. Sondenlänge des Uterus beträgt 10 cm.

11. 12. In Morphin-Aethernarkose mediane Laparotomie. An der Hinterseite des Uterus finden sich frische Verklebungen mit dem Darm, die sich leicht lösen lassen. Tuben beiderseits verdickt, stark geschlängelt, mit fibrinösen Auflagerungen bedeckt, weich. Auf der linken Seite des Uterus eine Vorwölbung von Taubeneigrösse, die für ein Myom gehalten wird. Bei der Incision entpuppt sich diese Vorwölbung als das linke Horn eines Uterus bicornis. Supravaginale Amputation und Exstirpation der Adnexe mit Ausnahme des rechten Ovariums, welches belassen wird. Appendix, der sehr lang und prall

gefüllt ist, wird mit entfernt. Der Stumpf des Uterus wird peritonisirt, keine Drainage. Etagnennaht der Bauchdecken.

20. 12. Wunde per primam geheilt.

1. 1. 06. Geheilt entlassen.

28. 1. 07. Nachuntersuchung: Die Frau fühlt sich vollständig gesund, ist voll arbeitsfähig. Hie und da Kreuzschmerzen beim Heben schwererer Gegenstände. Blühendes Aussehen. Libido sexualis vorhanden, dagegen keine Voluptas.

Bimanuell: Portio nach hinten fixirt. Abdomen weich, nicht schmerzhaft. Bauchnarbe linear.

31. Franciska M., 30jährige Bergarbeitersgattin aus Witkowitz. Aufnahmezahl 3311/1905. Spitalseintritt 16. 12. 1905.

Anamnese: Patientin ist vor $2\frac{1}{2}$ Jahren im hiesigen Krankenhaus wegen Endometritis curretirt worden und war bis vor 5 Monaten beschwerdefrei. Es bestehen heftige Unterleibsschmerzen und Kreuzschmerzen sowie Blutungen, welche letzteren in den letzten 14 Tagen sehr intensiv geworden sind. Patientin hat 8 Mal geboren, 5 Kinder leben, 1 Mal abortirt.

Status internus ohne Besonderheiten.

Gynäkologischer Befund: Uterus bis in die Mitte zwischen Nabel und Symphyse reichend, hart, normal gelagert. Linkerseits tastet man einen harten, kleinapfelgrossen Tumor. Muttermund klaffend, geringe Blutung aus demselben.

18. 12. Operation in Morphin-Aethernarkose. Medianschnitt von der Symphyse bis zum Nabel. Nach Eröffnung der Bauchhöhle findet man im kleinen Becken klare Flüssigkeit. Das Colon sigmoideum ist mit seinem Mesenterium gegen die Hinterwand des Uterus durch derbe Adhäsionen befestigt. Zwischen letzterem und dem Darne findet sich nach Lösung des letzteren ein Abscess von Wallnussgrösse. Der Uterus befindet sich in Normallage. Die linke Tube ist zeigefingerdick und, das Ovarium einhüllend, nach hinten geschlagen und am Uterus adhärent. Die rechte Tube ist in ihrem Anfangstheile von gewöhnlicher Beschaffenheit, ihr abdominelles Ende dagegen fingerdick aufgetrieben. Das rechte Ovarium ist hier weniger in das Bereich der entzündlichen Adhäsionen gezogen und wird zurückgelassen. Der vordere Douglas ist frei. Totalexstirpation mit Zurücklassung des rechten Ovariums. Die Seidenfäden der Ligaturen werden lang gelassen und mit den drainirenden Streifen zur Scheide hinausgeleitet.

Wundverlauf reactionslos. Im Verlaufe von 18 Tagen haben sich die Seidenfäden abgestossen,

15. 1. Patientin wird geheilt entlassen.

26. 1. 07. Nachuntersuchung: Die Frau ist vollkommen gesund, sieht blühend aus, hat an Gewicht zugenommen. Letzteres beträgt $64\frac{1}{2}$ kg gegen 48 kg vor der Operation. Voll arbeitsfähig, verdient mit für die Erhaltung der Familie. Libido et voluptas fehlen vollkommen.

Kurze Zeit nach der Operation hatte die Frau zur Zeit der nicht wieder-

kehrenden Regel Kreuzschmerzen, Druck und Völle im Bauche, die sich jetzt gänzlich verloren haben.

Bimanuell: Bauohrnarbe linear. Keine Fisteln der Scheide, kein Ausfluss. Abdomen weich, das zurückgelassene Ovarium lässt sich durch die fetten Bauchdecken nicht tasten.

32. Franciska D.. 30jährige Arbeitergattin aus Gross-Kunzendorf. Aufnahmezahl 73/1906. Spitalseintritt 8. 1. 1906.

Anamnese: Patientin hat 3 Mal geboren, letzte Geburt vor 4 Wochen im 8. Monate der Schwangerschaft. 3 Mal abortirt. Wochenbettfieber zuletzt durchgemacht mit Schmerzhaftigkeit der linken Unterbauchgegend, Schüttelfröste. Starker eitriger Ausfluss aus dem Genitale.

Status praesens: Mittelkräftige Frau, Thoraxorgane normal.

Gynäkologischer Befund: Uterus antevvertirt, links von demselben eine über mannhauptgrosse, nicht derbe, stellenweise fluctuirende im linken Parametrium sitzende Geschwulst. Uterus nicht genau abgrenzbar.

10. 1. In Morphin-Aethernarkose Schnitt über der Geschwulst durch den Rectus. Es finden sich Peritonealadhäsionen mit der vorderen Bauchwand. Nach Lösung derselben kommt man auf einen dickwandigen in die Tiefe führenden Abscess. Entleerung des Eiters und Drainage.

16. 1. Fieber gefallen. Starke Eitersecretion.

15. 2. Seit 14 Tagen neuerliche Fiebersteigerungen. Patientin kommt immer mehr herab; links tastet man einen apfelgrossen Adnextumor. Daher entschliesst man sich zu einer neuerlichen Operation.

17. 2. Operation in Morphin-Aethernarkose: Umschneidung der links über dem Tumor bestehenden Fistel; da von hier keine Uebersicht zu gewinnen ist, wird in der Mittellinie eröffnet. Man sieht den grossen, sehr weichen und sehr leicht blutenden Uterus. Rechte Adnexe sind frei. Mit dem linksseitigen Tumor ist das S romanum und der Dünndarm durch harte fibröse Stränge verwachsen. Linke Tube nicht sichtbar. Der Tumor reicht weit ins Parametrium hinein und ist mit der vorderen Bauchwand innig verwachsen. Bei Lösung der Adhäsionen reisst das S romanum an 2 Stellen ein, das eine Loch ist 10 hellerstück-, das andere kronenstückgross. Dabei entleert sich auch ein durch Adhäsionen abgeschlossener Abscess. Die beiden Darmdefecte werden sofort doppelt übernäht. Mühseliges, theils scharfes, theils stumpfes Freilegen des Adnextumors. Unterbindung der Parametrien, dabei bekommt man eine starke Blutung aus dem linken Parametrium wegen Brüchigkeit des Gewebes. Nach Mobilisirung des Tumors wird derselbe sammt dem supravaginal amputirten Uterus und den beiden Tuben extirpirt. Das rechte Ovarium wird belassen. Drainage durch den linken Rectalschnitt, Bauchhöhle wird in der Mittellinie geschlossen.

Der Tumor erweist sich als Pyovarium.

Post operationem Collaps, der sich trotz Exoitantien nicht bessert.

19. 2. Exitus letalis.

Obductionsbefund: Peritonitis.

33. Anna K., 32 jährige Bergmannsgattin. Aufnahmezahl 94/1906. Spitalseintritt 10. 1. 1906.

Anamnese: Seit December vorigen Jahres Unterleibsschmerzen und Stuhlverstopfung. Intermittirendes Fieber. Starker eitriger Ausfluss aus dem Genitale.

Status praesens: Schwächliche Frau, Thoraxorgane ohne Besonderheiten. Unterleib aufgetrieben, sehr schmerzhaft, vom hinteren Douglas ein über faustgrosser derber, sehr schmerzhafter nicht genau begrenzbarer Tumor zu tasten. Wegen der Spannung der Bauchdecken lässt sich nicht bestimmen, von welchen Adnexen der Tumor ausgeht.

Durch 4 Wochen wird eine conservative Therapie eingeschlagen, die keine Besserung herbeiführt.

12. 2. Operation in Morphin-Aethernarkose, Schnitt in der Mittellinie. Nach Eröffnung des Peritoneums sieht man zunächst nichts von den Genitalien, sondern nur stark verdickte adhärente Netzpartien, die bis zur Blase herunterreichen. Diese werden theils stumpf gelöst, theils nach Unterbindung durchtrennt, unter Anderem eine starke Adhäsion zwischen Colon sigmoideum und den Genitalien. In den Bereich der Adhäsionen sind auch die stark verdickten und durch die Verdickung beinahe unkenntlichen rechten Adnexe einbezogen. Nachdem diese vom Blinddarm gelöst wurden, bekommt man den Uterusfundus zu Gesicht. Corpus ganz in Adhäsionen eingebettet, die grösstentheils sich stumpf lösen lassen. Nun wird an die Totalexstirpation mit Längsspaltung des Uterus (nach Faure) geschritten. Zunächst Spaltung der hinteren Uteruswand, sodann auch der vorderen Wand bis in die Scheide. Jede Uterushälfte wird für sich mit den zugehörigen Adnexen exstirpirt und die Arteriae uterinae bei der Durchtrennung sofort gefasst. Drainage des Wundbettes mit Streifen und Herausleiten derselben durch die Scheide sammt den lang gelassenen Seidenligaturen der Ligamente. Etagnennaht der Bauchdecken.

Reactionsloser Wundverlauf, Heilung per primam. 9. 3. wird Patientin geheilt entlassen.

28. 1. 1907. Nachuntersuchung: Die Frau fühlt sich vollkommen gesund, blühendes Aussehen. Keine Ausfallserscheinungen. Gewicht 70 kg. Bimanuell alles weich, kein Tumor zu tasten.

34. Marie K., 47jährige Postbeamtenwitwe aus M.-Ostrau. Aufnahmezahl 525/1906. Spitalseintritt 22. 2. 06.

Anamnese: Patientin hat viermal geboren, einmal abortirt. Vor sechs Jahren erkrankte Patientin mit Unterleibsschmerzen, die nach einiger Zeit verschwanden. Vor 3 Jahren Bauchfellentzündung durchgemacht, die mit Schüttelfrost und hohem Fieber einherging. Patientin war damals 7 Monate bettlägerig. Seit dieser Zeit hatte sie sich nie ganz wohl gefühlt. Menses verschwanden, nur hie und da traten Blutungen auf. Es bestehen Stuhlverstopfung und Harndrang.

Status praesens: Blasse Frau. Thoraxorgane normal.

Gynäkologischer Befund: Uterus gering beweglich, im vorderen

Douglas ein sehr schmerzhafter ca. faustgrosser Tumor zu tasten, der vom Uterus nicht genau abgrenzbar ist.

Die Schmerzen sind derart unerträglich, dass Patientin sich erst auf Morphiuminjectionen beruhigt.

10. 3. Operation in Morphium-Aethernarkose. Medianschnitt bis zum Nabel. Das Netz ist verdickt, nach unten verzogen und am Uterusfundus fixirt. Lösung desselben. Colon sigmoideum links an der Hinterfläche des Uterus gleichfalls verwachsen. Bei Lösung dieser Verwachsungen entleert sich reichlich Eiter. Beide Adnexe sind in Adhäsionen vergraben, bei deren Lösung viel Eiter entleert wird. Da sich letztere wegen der parametranen Schwarten sehr schwierig gestaltet, wird der Uterus median gespalten und jede Hälfte für sich mit den Adnexen exstirpirt. Der Uterus enthält mehrere intramurale Myome. Beide Ovarien sind unabsichtlich zurückgelassen worden. Streifendrainage und Herausleiten der lang gelassenen Seidenligaturen durch die Scheide. Etagnennaht der Bauchdecken.

19. 4. Bauchnaht per primam geheilt.

7. 4. Geheilt entlassen. Einige Ligaturen hängen noch in der Scheide.

15. 1. 07. Nachuntersuchung: Die Frau fühlt sich gesund, hier und da Kopfschmerzen, hat an Gewicht zugenommen. Bimanuell: Alles weich, keine Tumoren, keine Scheidenfisteln.

35. Philomene J., 36jähr. Hebamme. Aufnahmezahl 726/1906. Spitals-eintritt 13. 3. 06.

Anamnese: Patientin hat fünfmal geboren, davon drei Frühgeburten, zweimal abortirt, zuletzt vor 2 Jahren. In der letzten Schwangerschaft traten Krämpfe auf, weshalb Frühgeburt eingeleitet wurde. Seit dieser Zeit, d. i. seit 6 Jahren, fühlte sich Patientin nie ganz wohl. Seit 3 Monaten bestehen Kreuz- und Kopfschmerzen, sowie Schmerzen in der linken Unterbauchgegend. Jede 14 Tage treten profuse Blutungen aus dem Uterus auf.

Status praesens: Mittelkräftige Frau. Thoraxorgane normal.

Gynäkologischer Befund: Uterus nach links verzogen. Von den linken Adnexen geht ein über hühnereigrosser, schmerzhafter, unbeweglicher Tumor aus. Die rechten Adnexe sind anscheinend normal.

20. 3. In Morphin-Aethernarkose Medianschnitt unterhalb des Nabels; es stellt sich sofort der Uterus ein, dessen Fundus etwas nach rückwärts geneigt und dort mit dem Sigma verwachsen ist. Diese Verwachsung ist eine ausserordentlich derbe und charakterisirt alle anderen Verwachsungen in diesem Falle und macht ihn zu einem sehr schwierigen und durch die heftigen parenchymatösen Blutungen aus den Adhäsionen zu einem gefährlichen. Bei Lösung des Uterus entleert sich aus dem hinteren Douglas Eiter. Der vordere Douglas ist frei. Spaltung des Uterus nach Faure und Exstirpation sammt den Adnexen. Bei der Auslösung der rechten Hälfte wird das merkwürdiger Weise ganz nach vorne gedrehte, in dicke Schwarten eingebettete Rectum auf eine grosse Strecke (8 cm) verletzt und sofort der Länge nach genäht. Die rechte Tube ist mässig verdickt, sonst wenig verändert, ebenso ist das rechte Ovarium unverändert. Die linken Adnexe sind in einen orangegrossen, derben Tumor

verwandelt. Tamponade des blutenden Wundbettes und Drainage durch die Scheide, sowie auch durch die Bauchdecken.

Nach der Operation Collaps, der sich durch reichliche Analeptica bessert.

26. 3. Entfernung der Peritonealstreifen aus der Scheide. Es kommen Fäces zum Vorschein, hierauf starke parenchymaföse Blutung, die auf Tamponade steht.

29. 3. Urinfistel in den Bauchdecken.

25. 4. Harnblasenfistel geschlossen. Scheidenrectumfistel noch bestehend.

17. 7. Scheidenfistel besteht noch. Patientin wird beschwerdefrei entlassen. Hat an Gewicht beträchtlich zugenommen. Fistelverschluss für spätere Zeit verschoben.

22. 10. Zweiter Spitalsaufenthalt: Patientin hat sich glänzend erholt. In der Scheide zeigt sich noch immer Koth.

26. 10. In Morphin-Aethernarkose Schuchardt'scher Schnitt behufs besserer Zugänglichkeit. Trotzdem gelingt es nur mit grosser Mühe die Fistel zu mobilisiren. Anfrischung der Ränder und Naht der Scheide mit Catgut. Der durch den paravaginalen Hifsschnitt entstandene Raum wird tamponirt.

15. 11. Kein Koth in der Scheide. Naht hat gehalten.

28. 1. 07. Nachuntersuchung: Die Frau, die in sehr ärmlichen Verhältnissen lebt, sieht blass aus. Sie fühlt keinerlei Beschwerden. Aus der Scheide kommt kein Stuhl. Im untersten Winkel der Laparotomienarbe Ligaturfistel, Keine Hernie. Keine Ausfallserscheinungen.

36. Josefine S., 20jähr. Dirne aus Oderfurt. Aufnahmezahl 1310/1906. Spitaleintritt 8. 5. 06.

Anamnese: Patientin lag bereits vor 1 Jahre auf der hiesigen Abtheilung für Geschlechtskrankheiten wegen Gonorrhoe. Seit dem Winter vorigen Jahres bestehen starke Schmerzen im Unterleib, oft mit Fieber einhergehend, starke, unregelmässig auftretende Blutungen aus dem Genitale, die bis zu 3 Wochen andauern. Eitriger Ausfluss aus dem Genitale. Patientin hat niemals geboren, niemals abortirt.

Status praesens: Patientin klein, schwächlich, blass. Thoraxorgane normal.

Gynäkologischer Befund: Genitale einer Nullipara, Cervicalportion nach vorne sehend. Uterus nicht scharf abgrenzbar; links von demselben tastet man einen schmerzhaften, derben, den Douglas vorwölbenden Tumor, der mit ersterem in Zusammenhang steht.

14. 5. Operation in Morphin-Aethernarkose: Schnitt in der Mittellinie unterhalb des Nabels. Nach Eröffnung der Peritonealhöhle sieht man zunächst derbe Netzadhäsionen, die auch zu den Därmen hinziehen. Nach theilweiser Resection des Netzes, theils stumpfem Abpräpariren desselben und der sehr derben Adhäsionen gelingt es endlich den Uterus zu Gesichte zu bekommen, denselben von den ihn einbettenden Adhäsionen zu befreien und mit einer Muzeux vorzuziehen. Nach Zurückschieben der Blase Medianspaltung des Uterus nach Faure. Die linken Adnexe, welche ganz an die seitliche

Beckenwand durch äusserst derbe Adhäsionen fixirt sind, können nicht im Zusammenhang mit der linken Uterushälfte extirpirt werden, sondern es gelingt erst nach Entfernung beider Uterushälften sie herauszuschälen. Die rechte Tube, die verdickt und verhärtet ist, wurde mit der rechten Uterushälfte entfernt und das rechte Ovarium belassen. Die linken Adnexe bestehen aus einer wallnussgrossen Eitertube und einer ebenso grossen Eitercyste. Streifendrainage des Wundbettes durch die Scheide, Etagennaht der Bauchdecken.

19. 6. Entfernung der drainirenden Streifen. 23. 6. Entfernung der Nähte.

25. 6. Secretion aus der Scheide gering.

2. 7. Geheilt entlassen.

12. 7. Es finden sich Ligaturfisteln der Scheide. Bimanuell: Alles weich.

18. 2. 07. Pat. liegt derzeit neuerdings wegen Urethritis gonorrhoeica auf der hiesigen venerischen Abtheilung. Seit der Operation hat Patientin keine Schmerzen im Abdomen. 3 Monate nachher bestanden heftige Kopfschmerzen, sowie Wallungen gegen den Kopf, die sich dann völlig verloren haben. Libido sexualis et voluptas fehlen vollständig. Narbe linear, in der Scheide keine Fisteln. Abdomen weich, keine Tumoren. Gewicht 48 kg.

37. Emilie W., 23jähr. ledige Dienerin aus Polnisch-Ostrau. Aufnahmezahl 1516/1906. Spitalseintritt 28. 5. 06.

Anamnese: Pat. hat dreimal geboren, einmal abortirt. Letzte Geburt vor 1 Jahre. Seit einem Monat anhaltende Schmerzen im Unterleib, Rückenschmerzen, starker eitriges Ausfluss aus dem Genitale.

Status praesens: Mittelgrosse, schwächliche Frau. Thoraxorgane normal.

Gynäkologischer Befund: Cervicalportion hypertrophisch, ebenso Corpus uteri. Im hinteren Douglas ist ein derber ca. kindskopfgrosser Tumor zu tasten, links entsprechend den Adnexen ein ca. citronengrosser Tumor. Dieselben sind gar nicht beweglich, sehr druckschmerzhaft, ohne scharfe Grenze in die Umgebung übergehend.

6. 6. In Morphin-Aethernarkose Medianschnitt bis zum Nabel; ein querziehender Dickdarm (Sigma) ist mit der Serosa des vorderen Douglas fest verwachsen und verhindert völlig den Einblick. Nach Lösung dieser Verwachsung ergiesst sich aus einem hinter dem aufrechtstehenden Uterus gelegenen Abscess eine grosse Menge Eiters. Der Uterus lässt sich in Folge Verwachsungen der Adnexe schwer vorziehen. Die rechten Adnexe sind mit dem Rectum, dessen Serosa dabei abgelöst wird, innig verwachsen, bestehen aus einem grossen Ovarium und einer fingerdicken geringelten Eitertube. Die linke Tube geht ganz dünn und zart vom Uterus ab nach hinten in die Tiefe, ihr Ende ist gleichfalls verdickt und verhärtet. Das linke Ovarium, welches in der Abscesswand gelegen war und von dem der Abscess ausgegangen zu sein schien, wird theilweise belassen, der Uterus dagegen mit den übrigen Adnexen total extirpirt. Tamponade des Wundbettes und Drainage durch die Scheide. Seidenligaturen gleichfalls durch die Scheide geleitet. Etagennaht der Bauchdecken.

12. 6. Entfernung der Streifen.

15. 6. Entfernung der Nähte, Heilung per primam intentionem.

27. 6. Geheilt entlassen.

12. 7. 06. Patientin hat sich erholt. Keine Ausfallserscheinungen. Narbe linear. Abdomen weich, schmerzlos. Das zurückgelassene Ovarium ist nicht zu tasten.

38. Marie G., 40jährige Bildhauersgattin aus Mähr.-Ostrau. Aufnahmezahl 2128/1906. Spitalseintritt 25. 7. 06.

Anamnese: Patientin erkrankte angeblich vor 3 Wochen nach einer Bergtour mit Schmerzen im Unterleib. Patientin hat 17 Mal geboren, 2 Kinder leben. Menses seit dem 13. Lebensjahre, regelmässig, erst seit 3 Monaten Unregelmässigkeiten, indem die Menses sich schon 14tägig oder 3wöchentlich einstellen. Letzte Geburt im April vorigen Jahres. Früher stets gesund gewesen.

Status praesens: Patientin klein, schwächlich, mager. Brustorgane normal.

Gynäkologischer Befund: Portio erodirt, Muttermund klaffend. Bimanuell tastet man den Uterus über der Symphyse; er ist normal gelagert, nicht wesentlich vergrössert (Sondnlänge $7\frac{1}{2}$ cm), schmerzhaft. Im hinteren Douglas fühlt man eine festgewachsene, wallnussgrosse härtliche Geschwulst, darüber entsprechend den rechten Adnexen eine verdickte Tube und links eine wallnussgrosse cystische Geschwulst.

31. 7. In Morphin-Aethernarkose Längsschnitt unterhalb des Nabels. Im freien Bauchraum blutiges Serum. Der Uterus ist frei, wird mit Muzeaux gefasst und vorgezogen; rechts ist die fingerdicke Pyosalpinx, welche ein normales Ovarium umhüllt, an einen Dünndarm angelöthet. Links ist eine kleinere Eitertube, welche mit dem vereiterten Ovarium innig verwachsen ist. Total-exstirpation des Uterus sammt den Adnexen, Drainage durch die Scheide. Seidenligaturen werden kurz abgeschnitten. Etagnennaht der Bauchdecken.

9. 8. Per primam geheilt.

19. 8. Völlig geheilt entlassen.

28. 1. 07. Nachuntersuchung: Patientin fühlt sich völlig gesund. In der ersten Zeit nach der Operation bestanden Wallungen gegen den Kopf, Zittern der Hände, Schwäche- und Ohnmachtsanfälle, die ganz kurze Zeit dauerten. Dieser Zustand trat 1 Monat nach der Operation auf und verlor sich nach 3 Wochen vollständig. Derzeit bestehen keinerlei Ausfallserscheinungen. Libido sexualis fehlt. In der Scheide zwei Seidenligaturen vorragend, die entfernt werden. Abdomen weich, nicht schmerzhaft. Laparotomienarbe linear. Körpergewicht $52\frac{1}{2}$ kg.

39. Philomene Z., 34jähr. Schneidersgattin aus Witkowitz. Aufnahmezahl 2165/1906. Spitalseintritt 30. 7. 06.

Anamnese: Patientin hat seit 5 Jahren Schmerzen in der rechten Unterbauchgegend, die gegen die Lenden ausstrahlen. Seit 3 Monaten haben sich die Schmerzen gesteigert, sodass keine Intervalle in den Schmerzen bestehen. Patientin hat nie geboren, nie abortirt. Menses seit dem 14. Lebensjahre,

früher dreiwöchentlich; seit drei Monaten ständiger Abgang von Blut und Eiter. Mit Ausnahme von Bauchtyphus im 12. Lebensjahre keine andere Erkrankung durchgemacht.

Status praesens: Patientin von kleiner Statur, mager, Befund an den Thoraxorganen ohne Besonderheiten. Abdomen im Thoraxniveau, im linken Hypogastrium druckempfindlich.

Gynäkologischer Befund: Genitale einer Nullipara, Muttermund grubchenförmig. Bimanuell tastet man links einen orangegrossen Tumor, der sich vom Uterusfundus nicht streng abgrenzen lässt. Rechte Adnexe druckschmerzhaft, gesondert nicht zu tasten.

4. 8. Operation in Morphin-Aethernarkose: Medianschnitt von der Symphyse bis zum Nabel. Es stellt sich eine grosse dünnwandige Cyste mit dünnflüssigem, grünlichem cholestearinhaltigem Inhalt ein. Dieselbe liegt intraligamentär. Das fixirte linke Ovarium ist ziemlich intakt und wird zurückgelassen. Die linke Tube ist mit der Cyste innig verschmolzen und stark verdickt. Das Ovarium der rechten Seite ist hühnereigross, mit grossen alten Blutoysten durchsetzt; die rechte Tube ist verdickt und geschlängelt. Diese Adnexe, sowie die Hinterfläche des Uterus sind sehr derb an einen Darm fixirt. Totalexstirpation, Tamponade des parenchymatös blutenden Wundbettes, Drainage durch die Scheide. Etagennaht der Bauchdecken.

13. 8. Heilung per primam.

21. 8. Geheilt entlassen.

27. 1. 07. Nachuntersuchung: Die Frau befindet sich sehr wohl; hie und da treten Kopfschmerzen auf, bei langem Gehen oder beim Heben schwererer Gegenstände Kreuzschmerzen. Voll arbeitsfähig in der Hauswirtschaft.

Bimanuell: Alles weich, keine Tumoren. In der Scheide Fisteln.

40. Marie J., 23jähr. Bergmannsgattin aus Dittmannsdorf. Aufnahmezahl 2943/1906.

Anamnese: Patientin hat zweimal geboren, letzte Geburt vor 4 Monaten war eine Totgeburt. Seit 2 Monaten bestehen heftige Unterleibsschmerzen, die sich anfallsweise verschlimmern, ausserdem Schneiden beim Uriniren sowie Stuhlbeschwerden. Menses früher regelmässig, seit der Geburt noch keine Menses.

Status praesens: Mittelkräftige Patientin. Brustorgane normal. Ausbreitetes maculopapulöses Exanthem. Allgemeine Adenopathie.

Gynäkologischer Befund: Uterus retrovertirt, vergrössert. Beiderseits etwa apfelgrosse Adnextumoren zu tasten, die rechtsseitigen sind grösser. Die Tumoren sind unbeweglich, uneben, recht deutlich abgrenzbar, der rechte eisenfest mit der hinteren Beckenwand verwachsen, sehr druckschmerzhaft.

Zuerst wird eine antiluetische Therapie eingeleitet.

6. 11. Operation in Morphin-Aethernarkose: Medianschnitt bis zum Nabel. Im kleinen Becken freie, klare Flüssigkeit. Der Uterus ist aufgerichtet, an seiner Hinterwand bis zum Fundus derbe Adhärenzen. Bei Lösung derselben kommt etwas dicker Eiter zum Vorschein. Linkes Ovarium normal,

wird von einer fingerdicken, stark geschlängelten, mehrfach adhärennten Tube umgeben. Rechte Adnexe stellen einen intraligamentären, apfelgrossen Tumor dar, dem eine etwas kleinere Adhäsionscyste aufsitzt. Spaltung der Serosa; es wird ein in einen Eitersack umgewandeltes Ovarium und eine fingerdicke, stark geschlängelte Tube, deren Wandungen durch flächenförmige, starre Adhäsionen fixirt sind, gelöst. Totalexstirpation des Uterus sammt den Adnexen mit Belassung des linken Ovariums. Stumpfligaturen werden lang gelassen und mit den drainirenden Streifen zur Scheide hinausgeleitet.

15. 11. Heilung per primam intentionem. Antiluetiche Kur wird fortgesetzt.

2. 12. Geheilt entlassen.

Nachuntersuchung fehlt.

41. Th. B., 43jähr. Schneiders Wittwe aus Oderfurt. Aufnahmezahl 3216/1906.

Anamnese: Patientin hat viermal geboren, dreimal abortirt, zuletzt vor 6 Jahren. Seit drei Monaten bestehen krampfartige Unterleibsschmerzen, Fieber, dysmenorrhische Beschwerden. Anfangs bestanden Blutungen, die in der letzten Zeit nachgelassen haben. Es besteht Stuhlverstopfung, sodass manchmal erst in 4 Tagen Stuhlentleerung erfolgt. Auch leidet die Patientin an heftigen Kopfschmerzen, die Monate ununterbrochen andauern.

Status praesens: Mittelgrosse, mittelkräftige Frau, Thoraxorgane normal. Fieber 39,6°.

Gynäkologischer Befund: Uterus stark vergrössert, fixirt. Zu beiden Seiten desselben knollige, harte, unregelmässige, nicht scharf abgrenzbare, unbewegliche Tumoren. Details lassen sich wegen grosser Schmerzhaftigkeit nicht aufnehmen.

30. 11. Operation in Morphin-Aethernarkose. Medianschnitt bis zum Nabel. Nach Eröffnung sieht man die Därme und Netz gegen den Blasen-scheitel fest fixirt. Ablösung eines Dünndarmes, wobei ein grosser Abscess eröffnet wird. Sehr schwierige und langwierige Lösung dieses Darmes und des Sigmas, welches mit einem linksseitigen Pyovarium verwachsen ist: letzteres ist etwa citronengross, platzt bei der Exstirpation. Die Tube ist klein-fingerdick und geschlängelt; beide werden mühsam aus der Tiefe herausgegraben. Von den rechten Adnexen ist nichts zu sehen; sie scheinen in den bindegewebigen Schwarten vollständig aufgegangen zu sein. Besonders schwierig gestaltet sich das Heben des Uterus, da das ganze parametrane Gewebe ausserordentlich verdickt und von sehr derber Consistenz ist. Total-exstirpation des Uterus mit Zurücklassung der rechten Adnexe, von denen man nichts zu Gesichte bekam. Streifendrainage des Wundbettes und Herausleiten der lang gelassenen Seidenfäden mit den ersteren durch die Scheide.

3. 12. Zur Scheide kommt dünnflüssiger Koth in spärlicher Menge (Dünndarmkoth) heraus.

5. 12. Es entleeren sich nach Entfernung der drainirenden Streifen grössere Mengen Koth aus der Scheide.

10. 12. Sämmtliche Seidenfäden haben sich abgestossen.

17. 1. Patientin wird mit einer feinen Kothfistel, aus der sich hie und da Koth entleert, entlassen.

24. 4. 07. Die Frau fühlt sich vollständig gesund und ist arbeitsfähig. Manchmal treten Kopfschmerzen auf, während vor der Operation monatelang solche bestanden hatten. Wallungen bestehen keine. Kein Ausfluss. Vor der Operation war niemals Libido sexualis, jetzt zeitweilig vorhanden.

Täglich spontane Stuhlentleerung, früher oft tagelang Stuhlverstopfung.

Abdomen weich, ebenso die Narbe. Keine Fisteln der Scheide (Kothfistel geschlossen).

42. Aloisie S., 49jähr. Oberlehrersgattin aus Koslowitz. Aufnahmezahl 3377/1906. Spitaleintritt 5. 12. 06.

Anamnese: Patientin hat sechsmal geboren, niemals abortirt. Letzte Geburt vor 19 Jahren. Menopause seit 2 Jahren. Seit einem halben Jahre bestehen Unterleibsschmerzen, auch hat Patientin ein Grösserwerden des Bauches beobachtet. Zeitweilig traten Blutungen auf.

Status praesens: Patientin mittelgross, kräftig, gut genährt. Thoraxorgane normal. Unterleib kugelig aufgetrieben.

Gynäkologische Untersuchung: Es findet sich ein mit dem Uterus in Zusammenhang stehender, links bis zur Hälfte der Nabelhöhe reichender, harter, etwas beweglicher, an der Oberfläche knolliger, über kindskopfgrosser Tumor. Adnexe nicht zu tasten. Untersuchung nicht auffällig schmerzhaft.

7. 12. In Morphin-Aethernarkose Medianschnitt bis zum Nabel. Uterus ist vergrössert, an seiner Hinterfläche Dickdarm adhärent. Die Lösung desselben gelingt ziemlich leicht; dabei wird ein Abscess entleert. Viel inniger und breiter ist eine Dünndarmschlinge mit der rechten Tube verwachsen, welche letztere gegen die Peripherie etwa kleinfingerdick mit dem unveränderten Ovarium in der Tiefe bindegewebig eingebettet ist. Die linken Adnexe stellen einen dem Uterushorn fest aufsitzenden über granatapfelgrossen intraligamentären Tumor vor, bei dessen Lösung ein sehr dickwandiges Pyovarium platzt; die daumendicke Tube ist platt um dasselbe herumgelegt. Nach Unterbindung des Ligamentum latum und der Gefässe ist der Uterus trotzdem nicht aus seiner Fixation aus der Tiefe herauszubekommen, weshalb der Uterus median gespalten wird und beide Hälften gesondert aus den stark verdickten ungeheuer derben Parametrien mit grosser Schwierigkeit herausgehoben werden. Im vorderen Douglas keine Verwachsungen. Tamponade des Wundbettes und Herausleiten der Streifen sowie der lang gelassenen Seidenligaturen durch die Scheide. Die Substanz des Uterus ist gewaltig verdickt, in der linken Wand ist ein haselnussgrosses Myom, ausserdem viele ganz winzige Myome überall zerstreut.

Reactionsloser Wundverlauf. Heilung per primam.

14. 12. Entfernung der Streifen.

18. 12. Ligaturen in der Scheide abgestossen.

28. 12. Geheilt entlassen.

15. 5. 07. Nachuntersuchung: Die Frau hat sich glänzend erholt und fühlt sich völlig gesund. Nur stellt sich 3 bis 4 mal im Tage ein Hitze-

gefühl im Kopfe ein; die Dauer eines solchen Anfalles beträgt eine Minute. Es ist sowohl Libido als auch Voluptas sexualis vorhanden; anfänglich fehlte beides. Gewicht 75 kg.

43. Karoline K., 52jähr. Häuslersgattin aus Bölten. Aufnahmezahl 3533/1906. Spitalseintritt 20. 12. 06.

Anamnese: Patientin hat dreimal geboren, letzte Geburt vor 24 Jahren. Seit 4 Monaten schneidende Schmerzen im Unterleib, ständiger Stuhl drang ohne dass Stuhlentleerung erfolgt. Letztere erst auf Abführmittel und Klysmen.

Status praesens: Abgemagerte Frau, Brustorgane normal.

Gynäkologische Untersuchung: Cervicalportion hypertrophisch. Uterus aufgerichtet, doch lässt sich sein Fundus nicht tasten: denn links befindet sich ein citronengrosser, höckeriger Adnextumor von hart elastischer Consistenz und rechts befinden sich ebenfalls, jedoch nicht gut definirbare, Resistenzen, unter welchen der Uterus verschwindet. Der Uterus ist durch parametranne Veränderungen allseitig fest eingemauert.

22. 12. Operation in Morphin-Aethernarkose: Medianschnitt bis zum Nabel, etwas seröse Flüssigkeit in der Gegend der Genitalien. Durch Verwachsung eines Dünndarmes mit dem Blasenseitelperitoneum werden die Genitalorgane ganz dem Auge entzogen. Bei der stumpfen Lösung dieser Verwachsungen wird rechts von der Mittellinie ein Abscess entleert, ein zweiter sodann links von diesem ebenfalls zwischen Blase und Genitalien und ein dritter hinter dem Uterus links unter dem Sigma, welches infolge seiner Wandinfiltration und Härte anfänglich als Adnextumor imponirt. Ein sonst gesunder, nicht verwachsener Dünndarm wird durch Hakenzug eingerissen, sodass ein bohnergrosses Loch entsteht, welches sofort durch doppelte Uebernähung geschlossen wird. Die linken Adnexe werden recht leicht gelöst, die Tube ist etwa federkiel dick, gesohlängelt, das unveränderte Ovarium wird zurückgelassen. Die rechten Adnexe sind schwerer zu lösen. Die Eitertube ist hier daumendick und als runder Tumor rechts unten fixirt. Die Hauptschwierigkeiten erwachsen bei der Exstirpation durch starke Verkürzung und Schwartenbildung der Parametrien. Seidenligaturen und 3 Streifen werden durch die Scheide herausgeleitet. Etagnennaht der Bauchdecken.

Im linken Uterushorn findet sich ein pflaumengrosses submucöses Myom.

25. 12. In der Scheide Dünndarminhalt.

7. 1. Spätinfektion der Bauchdecken, sodass die Hautwunde drainirt werden muss.

18. 1. Zunehmende Kachexie infolge ständigen Abganges von Dünndarminhalt.

21. 1. Exitus letalis.

44. Agnes F., 46jährige Arbeitersgattin aus Friedland. Aufnahmezahl 87/1907. Spitalseintritt 11. 1. 07.

Anamnese: Patientin hat 4 Mal geboren, 4 Mal abortirt, zuletzt vor 14 Jahren; im Anschlusse daran erkrankte sie an einem Uterusleiden, dessentwegen sie sich operiren lassen musste. In den letzten Jahren traten die Menses

regelmässig, 3 wöchentlich auf. Im letzten Sommer durch ca. 3 Wochen starke Blutungen, die seit 7 Wochen neuerlich aufgetreten sind. Patientin ist abgemagert. Es besteht auch Stuhlverstopfung.

Status praesens: Schwächliche Frau. Lungen- und Herzbefund normal.

Gynäkologischer Befund: Cervicalportion bis auf einen kleinen Rest geschrumpft; die Oberfläche derselben warzig hart, nicht exulcerirt. Uterus aufgerichtet, ohne besondere Anteversion, vergrössert, wenig beweglich, nach rechts und hinten fixirt. Das linke Parametrium verkürzt, eingezogen, parametritische Stränge tastbar. Die rechten Adnexe bilden einen mit dem Uterus zusammenhängenden apfelgrossen, sich cystisch anfühlenden aber dabei harten dem Uterus eng angeschmiegteten Tumor.

12. 1. Operation in Morphin-Aethernarkose: Wegen Carcinomverdacht zuerst Umschneidung der Portio von der Scheide aus; sodann mediane Laparotomie. Es stellt sich sofort der vergrösserte Fundus uteri und der rechtsseitige Adnextumor ein. An die Hinterfläche der beiden ist sehr breit und fest ein Darm angewachsen, sodass zur Lösung desselben scharfe Instrumente genommen werden müssen. Der adhärente Darm ist derart verändert, dass man seine Wandbeschaffenheit nicht deutlich erkennen kann. An die Hinterwand der cystischen Geschwulst ist der Wurmfortsatz angewachsen, auch ist das Rectum an den Uterus fixirt. Der rechtsseitige Adnextumor ist intraligamentär, kann leicht stumpf gelöst werden und enthält ein mindestens apfelgrosses Pyovarium und die um dasselbe herumgelegte fingerdicke Eitertube. Die linken Adnexe bestehen aus einer kleinfingerdicken nicht geschlängelten Eitertube, vom Ovarium sind nur kleine Reste zu finden; es scheint atrophirt zu sein. Appendix wird mitentfernt, doch erweist er sich als normal. Totalexstirpation. Streifen-drainage durch die Scheide, durch welche auch die lang gelassenen Seidenligaturen herausgeleitet werden.

21. 1. Heilung per primam.

31. 1. Geheilt entlassen.

26. 2. 1907. Die Frau hat während des Spitalsaufenthaltes und in der ersten Woche nach dem Spitalsaustritte Wallungen gegen den Kopf sowie Kopfschmerzen gehabt. Jetzt ist sie vollkommen beschwerdefrei. Sieht blühend aus.

Bauchdeckennarbe linear, etwas druckschmerzhaft. Kein Tumor zu tasten. Scheidenkuppe granulirend. Kein Fluor.

Gewicht 56 $\frac{1}{2}$ kg.

45. Julie K., 37jährige Wachtmeistersgattin aus Oderfurt. Aufnahmezahl 271/1907. Spitaleintritt 4. 2. 07.

Anamnese: Patientin hat 3 Mal geboren, letzte Geburt vor 4 Jahren. Patientin lag im Juni 1906 im hiesigen Spital. (Auszug aus dem damaligen Befunde: Uterus antevertirt, nicht vergrössert, im hinteren Douglas sowie auch links ein schmerzhaftes Infiltrat. Rechte Adnexe normal.) Nach 14tägiger Behandlung wurde sie entlassen, doch erneuerten sich die Beschwerden zu Weihnachten vorigen Jahres. Seither bestehen Schmerzen im Bauche, sodass sie bettlägerig wurde.

Status praesens: Mittelkräftige Frau. Befund an den inneren Organen ohne Besonderheiten.

Gynäkologischer Befund: Im hinteren Douglas harte, wenig verschiebliche Knollen zu tasten. Der Uterus nicht auffällig vergrössert, aufgerichtet, aber auch nicht deutlich zu umgreifen; er bildet mit diesen im hinteren Douglas befindlichen Massen und mit den hinter ihm gelegenen aber nur undeutlich tastbaren und abgrenzbaren Resistenzen eine wenig verschiebliche, sehr druckempfindliche Masse.

5. 2. Operation in Morphin-Aethernarkose: Medianschnitt bis zum Nabel. Uterus aufrecht, stark vergrössert, weich; Kuppe frei, hintere Fläche mit Dünn- und Diokdarm, zum Theil nur zart verwachsen. Tuben etwa federkiel dick, wenig infiltrirt, mit ihren Enden sammt den Ovarien in der Tiefe fixirt. Rechtes Ovarium wird zurückgelassen. Da kein freier Eiter vorhanden gewesen, wird der Uterus supravaginal amputirt und der Stumpf mit intacter Serosa des vorderen Douglas peritonisirt. Keine Drainage. Etagnennaht der Bauchdecken.

14. 2. Heilung per primam.

24. 2. Geheilt entlassen.

20. 4. 1907. Die Frau sieht blühend aus. In den ersten Wochen nach der Operation bestanden zeitweilig Kopfschmerzen, die sich bald völlig verloren haben. Die Frau ist voll arbeitsfähig in der Hauswirtschaft und hat keinerlei Beschwerden.

46. Ernestine H., 32jährige ledige Private aus Oderfurt. Aufnahmezahl 291/1907. Spitaleintritt 5. 2. 1907.

Anamnese: Seit Weihnachten vorigen Jahres Unterleibsschmerzen mit Fieber einhergehend; ausserdem besteht Stuhlverstopfung. Trotz Bettruhe und Behandlung hat sich der Zustand nicht gebessert.

Status praesens: Blasse Frau, Brustorgane normal.

Gynäkologischer Befund: Wegen grosser Empfindlichkeit lässt sich kein genauer Befund aufnehmen. Man kann nur feststellen, dass es sich um einen grossen, sehr schmerzhaften, das ganze kleine Becken ausfüllenden Tumor handelt, welcher das hintere Scheidengewölbe vorwölbt, ungefähr bis zum Nabel reicht, ganz unbeweglich fest sitzt und den Uterus so in sich schliesst, dass er isolirt nicht getastet werden kann.

18. 2. In Morphin-Aethernarkose Längsschnitt unterhalb des Nabels. Es präsentirt sich der stark vergrösserte Fundus uteri in Anteversion, der vordere Douglas ist frei, die Hinterwand des Uterus und der Adnexe ist vollständig durch Darmverwachsungen überkleidet. Die letzteren lassen sich verhältnismässig leicht lösen, die Adhäsionen sind wie nach frischen Entzündungen weich und succulent und man legt nur beiderseits circa faustgrosse Pyovarien frei, welche sich ohne besondere Schwierigkeiten stumpf aus ihren Lagern auslösen lassen, dabei platzen und stinkenden Eiter entleeren. Die Tuben sind chronisch entzündlich verändert. Totalexstirpation des Uterus sammt den Adnexen, Drainage durch die Scheide und Herausleiten der langgelassenen Seidenligaturen durch letztere.

28. 2. Heilung per primam.

4. 3. Seidenligaturen abgestossen. Geheilt entlassen.

22. 4. Die Frau hat starke Kopfschmerzen, Hitzegefühl, zeitweilig Ohnmachtsanfälle, Wallungen gegen den Kopf. Schmerzen im Bauche bestehen keine. In der Scheide eine granulirende Wunde.

47. Ernestine H., 32jährige Oberwachmannsgattin aus M.-Ostrau. Aufnahmezahl 889/1907. Spitaleintritt: 8. 4. 1907.

Anamnese: Patientin hat 3 Mal geboren, 1 Mal abortirt vor 2 Jahren. Damals wurde im hiesigen Spitale die zurückgebliebene Placenta entfernt. Seit Januar d. J. heftige Unterleibsschmerzen mit Fieber und Blutungen aus dem Genitale einhergehend. Im März d. J. kam Patientin zur Aufnahme mit einem Douglasabscess, der von der Scheide incidirt wurde. Am 23. 3. wurde Patientin beschwerdefrei entlassen, kehrte aber nach 14 Tagen zurück, da die Schmerzen im Unterleibe an Heftigkeit zugenommen hätten.

Status praesens: Mittelkräftige Frau mit normalen Thoraxorganen.

Gynäkologischer Befund: Uterus in Anteversion, den linken Adnexen entsprechend findet man einen über faustgrossen, unbeweglichen, sehr schmerzhaften Tumor. Rechts vom Uterus ein ebensolcher, etwas kleinerer Tumor.

10. 4. Operation in Morphin-Aethernarkose: Schnitt in der Mittellinie bis zum Nabel. Nach Eröffnung der Bauchhöhle sieht man den grossen aufrecht stehenden Uterus, rechts von ihm einen citronengrossen, halb intraligamentär eingebetteten Adnextumor; an die hintere Wand dieser Organe sowie über den linken Adnexen sind Därme angewachsen, welche stumpf ohne besondere Mühe abgelöst werden. Bei dem Versuche den rechten Tumor aus dem Ligamente auszuschälen, reisst die rechte Tube und es entleert sich reichlich dünner Eiter aus derselben. Die Geschwulst selbst ist eine glattwandige Cyste des rechten Ovariums. Die linken Adnexe ziehen in die Tiefe des kleinen Beckens und müssen von dort durch stumpfes Arbeiten recht mühsam heraufgeholt werden. Sie bestehen aus einer Eitertube und einem nur durch die Adhäsionen mit der Nachbarschaft veränderten Ovarium, welches zurückgelassen wird. Totalexstirpation des Uterus und der übrigen Adnexe. Drainage des Wundbettes und Herausleiten der Streifen sowie der langgelassenen Seidenligaturen durch die Scheide.

15. 4. Fieberloser Verlauf. Entfernung der drainirenden Streifen.

19. 4. Entfernung der Nähte. Heilung per primam.

21. 4. Seidenligaturen in der Scheide abgestossen.

48. Marie B., 49jährige Kaufmannswitwe aus Oderberg. Aufnahmezahl 890/1907. Spitaleintritt 8. 4. 1907.

Anamnese: Seit 10. vorigen Monates Blutungen aus dem Genitale, die überhaupt nicht sistirten. Schmerzen in der Unterbauchgegend und Kreuzschmerzen. Trotz interner Mittel (Styptol) kein Stillstand der Blutungen. Patientin hat 4 Mal geboren, alle Kinder starben und zwar 3 an Tuberculose, 1 an Herzfehler im Alter zwischen 15 und 23 Jahren. Niemals abortirt. Patientin hustet nicht, wirft nicht aus, schwitzt nicht bei Nacht.

Status praesens: Patientin mittelgross, schwächlich, Gesichtsfarbe fahl. Fieber 39,8. Befund an den Thoraxorganen ohne Besonderheiten.

Gynäkologischer Befund: Scheide kurz, weit, Vaginalportion kolbig aufgetrieben, der Muttermund lippenförmig; es entleert sich daraus Eiter. Bei der bimanuellen Untersuchung fühlt man den hinteren Douglas gleichmässig vorgewölbt durch einen Tumor, welcher im Ganzen links von der Mittellinie gelagert ist, bis 2 Querfinger breit unter den Nabel reicht. Der Uterus ist durch den Tumor nach rechts und vorne verdrängt, scheint vergrössert zu sein, doch ist er nicht mit Deutlichkeit von dem Tumor abzugrenzen. Beide zusammen bilden eine Geschwulst, welche ausserordentlich druckempfindlich und sehr gering beweglich ist. Die glatte Oberfläche der Geschwulst lässt mit Wahrscheinlichkeit eine Cyste annehmen.

14. 4. Fieber anhaltend, keine Besserung.

15. 4. Operation in Morphin-Aethernarkose: Schnitt bis zum Nabel. Nach Eröffnung der Bauchhöhle sieht man einen etwa faustgrossen Tumor links intraligamentär, welcher den Uterus stark nach rechts verdrängt. Die rechten Adnexe sind unverändert. Der Uterus, von dessen Fundus ein haselnussgrosses subseröses Myom ausgeht, steht aufrecht, ist aber durch Verwachsungen des Rectums an die hintere Wand fixirt. Bei der Ablösung des Rectums, die theils scharf, theils stumpf vorgenommen wird, entleert sich reichlich dicker, sehr stinkender Eiter. Derselbe kommt von der linken intraligamentär gelegenen vereiterten Ovarialcyste, um welche sich eine ungewöhnlich lange, dicke Eitertube herumlegt, deren Ligamentum latum stark verdickt ist. Totalexstirpation des Uterus sammt den Adnexen, Streifendrainage des Wundbettes durch die Scheide. Etagennaht der Bauchdecken.

22. 4. Entfernung der Streifen.

23. 4. Entfernung der Nähte. Heilung per primam.

30. 4. Die Ligaturen haben sich bereits völlig abgestossen.

7. 5. Völlig geheilt entlassen.

XXXIV.

Zur Chirurgie des Herzens und des Herzbeutels.¹⁾

Von

Prof. Dr. L. Rehn (Frankfurt a. M.).

(Mit 4 Textfiguren.)

M. H.! Ich folge einem Wunsche unseres verehrten Herrn Vorsitzenden, wenn ich mir erlaube, Ihnen heute einen kurzen Ueberblick über den Stand der Chirurgie des Herzens sammt seines pericardialen Mantels zu geben.

Zehn Jahre sind verflossen, seitdem hier in unserer Gesellschaft der erste geheilte Fall von Herznaht vorgestellt wurde. Ich schloss damals meine Mittheilung mit den Worten, dass durch die Herznaht manches Menschenleben gerettet werden könnte, welches ohne diese Maassregel verloren wäre. Diese Voraussetzung war richtig. Es ist Gemeingut aller Chirurgen geworden, dass eine blutende Herzwunde mittels der Naht zu schliessen ist.

Freilich bin ich weit entfernt, jener Forderung beizustimmen, welche verlangt, dass ein jeder Arzt gehalten sei, gegebenen Falles eine Herznaht anzulegen, so gut wie er einen Luftröhrenschnitt, einen Bruchschnitt auszuführen habe. Bei Durchsicht der Literatur, welche bereits eine sehr umfangreiche ist, findet man allerdings, dass eine Anzahl von Herzoperationen verhältnissmässig leicht auszuführen war. Man würde sich aber sehr irren, wenn man daraus einen verallgemeinernden Schluss ziehen wollte. Die Operation kann relativ einfach, aber sie kann auch enorm schwierig sein und

¹⁾ Vorgetragen am 1. Sitzungstage des XXXVI. Congresses der Deutschen Gesellschaft für Chirurgie, 3. April 1907.

an die Energie des Chirurgen die allerhöchsten Anforderungen stellen. Ich bewundere die Collegen, welche mit geringen Mitteln und unter ungünstigen Umständen sich an eine Herznaht wagten und ihren Patienten retteten. Aber man kann es keinem Arzt zum Vorwurf machen, wenn er von einem solch unberechenbar schweren Eingriff unter schlechten Verhältnissen absieht.

Es ist eine Sache von grosser Bedeutung, dass wir durch die Summe aller Erfahrungen in unserem Eingreifen und Handeln weit zuversichtlicher geworden sind. Das Herz, diese beste aller Präcisionsmaschinen, verträgt viel, ohne zu versagen. Gleichviel, ob seine Thätigkeit auf Nerveneinflüssen beruht, oder ob der Herzmuskel automatisch arbeitet, es giebt keine sichere Beobachtung, dass es in Folge chirurgischer Manipulationen aufgehört hätte zu schlagen. Wohl ist einige Male Stillstand und Tod auf dem Operationstisch eingetreten. Aber das hatte andere nabeliegende Gründe. Wohl macht das Herz eine kleine Pause bei dem Einstecken einer Nadel, was auf Reizung des Epicard oder Endocard zurückgeführt wird. Zuweilen sah man bei derselben Gelegenheit ein rasch vorübergehendes Wogen der Muskulatur. Dann aber wurden wieder beim Nähen des Herzens diese Erscheinungen vermisst. Nun ist ein gewisses Pressen und Drücken des Herzens bei unseren Eingriffen nicht zu umgehen. Es wird an der Herzwand gezogen. Man hat einen Fadenzügel durch die Herzspitze gelegt und angezogen, man hat es sogar mit Zangen gefasst. Man hat das Herz luxirt, um die Hinterwand zu nähen. Aber noch viel mehr! Das luxirte Herz wurde stark nach aussen angezogen, auch sternalwärts abgeknickt, sowohl von links wie von rechts her.

Podrez suchte nach einer Kugel im Herzen und sondirte zuerst die linke Herzkammer, dann durchsuchte er mittelst Acupunctur den Ventrikel. Zehn Einstiche wurden gemacht. Dann untersuchte er das Herz mit voller Hand und beträchtlicher Kraft knetend. Es folgte kein Stillstand (im Verlauf der Wundheilung stellten sich Erscheinungen von Herzschwäche ein, welche bald vorübergingen). Die 16jährige Patientin wurde geheilt. Die Kugel war und blieb im Herzen.

Man kann nicht behaupten, dass Alles, was geschehen ist, nachahmenswerth sei. Es wird zu überlegen sein, dass ein jugend-

liches Herz manches aushält, was ein älteres nicht vertragen wird. Es sind auch bei heroischem Vorgehen höchst bedrohliche Symptome beobachtet worden. Die Patienten schienen sterbend, aber sie erholten sich wieder.

Jedenfalls beweisen die Erfahrungen, wie viel einem menschlichen Herzen zugemuthet werden kann. Ich selbst habe mich überzeugen können, dass bei einer enormen Blutung aus einer grossen Wunde der rechten Herzkammer das Herz ruhig weiter arbeitete, trotzdem, dass gewiss nur eine sehr geringe Blutmenge in die Lungen und den grossen Kreislauf gelangte.

In dem Streit zwischen den Vertretern der myogenen und neurogenen Theorie der Herzthätigkeit ist das letzte Wort noch nicht gesprochen. Ich darf aber nicht unerwähnt lassen, dass die Muskelleitung durch die Arbeiten Tawaras in Aschoff's Institut eine wichtige Stütze gefunden hat.

Es ist Tawara in höchst mühsamen Untersuchungen gelungen, das sog. Reizleitungsbündel in seinem ganzen Verlauf am menschlichen Herzen nachzuweisen. Dieses Bündel, nach seinem Entdecker auch His'sches Bündel genannt, beginnt im Septum der Vorhöfe und bildet dicht über dem septum atrio-ventriculare einen Knoten. Es setzt sich in zwei Theile zerfallend auf die Ventrikelscheidewand fort und endigt in Form von Purkinje'schen Fäden an den Papillarmuskeln.

Einer freundlichen Mittheilung Aschoff's zufolge kann ich Ihnen noch weiter mittheilen, dass Hering dieses Reizleitungs-bündel bei Hunden durchschnitten hat. In einigen Versuchen erfolgte sofortiger Stillstand der Ventrikel, während die Vorhöfe weiter arbeiteten, in anderen hatte das Experiment keinen Erfolg. Bei der histologischen Untersuchung konnte Aschoff feststellen, dass in den positiven Versuchen das Reizleitungs-bündel vollkommen durchschnitten, dass in den negativen Fällen nur ein Theil der Fasern durchtrennt war.

In seinen neuesten Untersuchungen konnte Aschoff den Beginn des Bündels dicht an der Innenseite der V. coronaria magna nachweisen (s. Fig. 1).

Wir können gewiss aus allen den vorliegenden Erfahrungen den Schluss ziehen, dass ein Herzstillstand bei unseren Eingriffen nicht allzu sehr zu fürchten ist, dass wir also in gefahrdrohenden

Momenten, wie sie eine starke Blutung aus dem Herzen bringt, ohne Zagen vorgehen können und sollen. Denn halbe Maassregeln, wie Tamponade gleichviel in welcher Art, sind bei grösseren Herzwunden durchaus unzulänglich. Diese Bemerkungen seien vorausgeschickt, ehe ich mich zur Hauptsache wende. Da das Thema

Fig. 1.



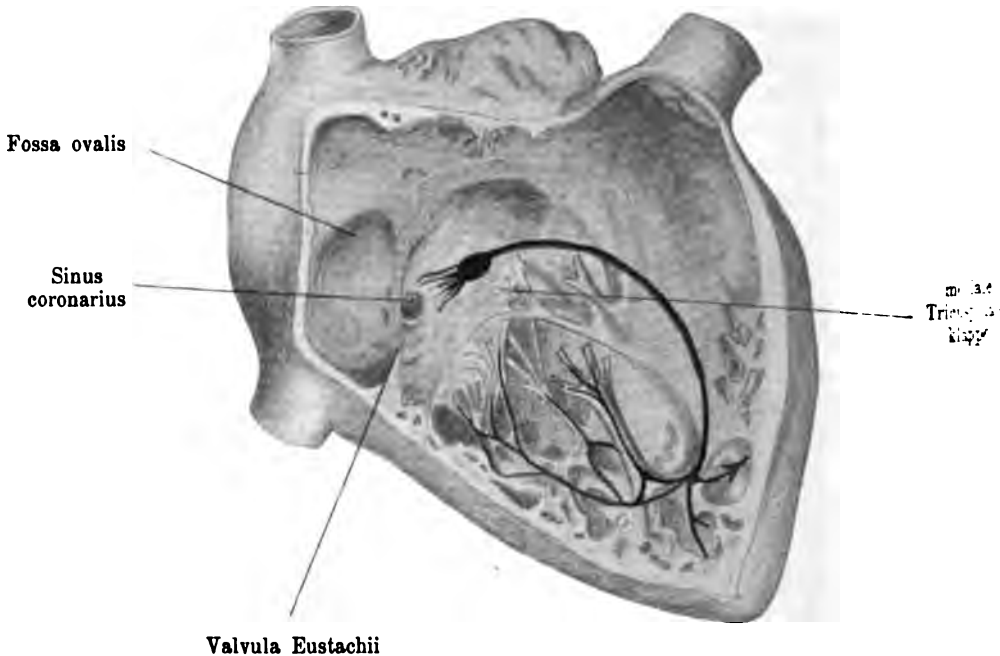

Valvula Eustachii

Das Reizleitungsbündel (nach Aschoff).

hier schon vielfach behandelt wurde, auch eine Anzahl grösserer Arbeiten bekannt ist, in Italien von Salomoni, in Frankreich von Terrier und Reymond, Guibal u. A., in Deutschland die Borchardt'sche und Wendel'sche Zusammenstellung, so beschränke ich mich auf einige Hauptpunkte.

1. Die Diagnose der Herzwunden.

Es giebt einige wenige Fälle, wo schon die äussere Inspection auf eine Herzverletzung schliessen liess. Entweder bestanden klaffende Brustwunden, so dass man Blut aus dem Herzbeutel

fließen sah, oder es schoss mit der Systole ein starker Blutstrom aus einer Wunde der Herzgegend. Das sind Ausnahmen. Oefters wird wohl in Zukunft das Röntgenbild die Diagnose sichern können, insofern eine Vergrößerung des Herzschattens, eine Nadel, eine abgebrochene Messerklinge oder eine Kugel im Herzen nachgewiesen wird.

Im Uebrigen liegt schon in dem Sitz der äusseren Verletzung der Hinweis auf die Möglichkeit einer Herzwunde.

Freilich darf man dabei nicht ausser Acht lassen, dass durch eine Kugel, ein langes Messer, bei einer Pfählung u. s. w. das Herz von seitlich, von hinten und von unten her verletzt werden kann. Man muss im Auge behalten, dass durch Contusion der Brustgegend, durch eine verschluckte Nadel das Herz verletzt wurde.

In weitaus der grössten Anzahl der mitgetheilten Herzoperationen befand sich die äussere Wunde in der Herzgegend. Prüft man mit einer Sonde oder mit dem Finger die Richtung des äusseren Wundkanals, und nur hierzu und nicht zum Suchen im Brustraum habe ich die Anwendung der Sonde empfohlen, so kann man auf die Möglichkeit oder Wahrscheinlichkeit einer Herzverletzung einen weiteren Schluss machen.

Es ist nöthig, sich über die Lage des Herzens gut zu orientiren. Seine Form ist ja bekanntlich einem beständigen Wechsel unterworfen. Bald wendet sich der linke Ventrikel nach vorn, bald sinkt er nach hinten zurück. Davon abgesehen, verändert das Herz je nach der Körperhaltung seine Lage (vergl. die orthodiagrammatischen Befunde von Moritz). Sehr belehrend sind die Gefirrschnitte, wie sie von verschiedenen Anatomen angefertigt sind.

In Joessel-Waldeyer¹⁾ finden wir einen Horizontalschnitt, welcher vorn durch den dritten Intercostalraum und hinten durch die Mitte des 8. Brustwirbels gelegt ist. Die Betrachtung der unteren Schnittfläche ergibt bezüglich des Herzens Folgendes:

Links vom Sternum und noch ein wenig von seinem linken Rande bedeckt sieht man in die A. pulmonal. dicht an ihrem Ursprung aus dem rechten Ventrikel, rechts dicht neben ihr ist die Aorta über ihren halbmondförmigen Klappen getroffen. Weiter

¹⁾ Lehrbuch der topograph.-chirurgischen Anatomie 2.

nach rechts, mehr sternalwärts und das Brustbein nach rechts hin überragend, ist das geöffnete rechte Herzrohr zu sehen. Dicht hinter dem Herzrohr ist die Einmündung der V. cava sup. in den Vorhof getroffen. Den Raum hinter Aorta und V. cava sup. nimmt als breite Spalte der weit geöffnete linke Vorhof ein. Er liegt dicht vor der Wirbelsäule und den mediastinalen Gebilden. Eine Spalte, welche sich zwischen der Aorta einerseits, dem rechten Herzrohr und der V. cava sup. andererseits von vorn nach hinten erstreckt, zeigt hier die Richtung des Sinus transversus pericardii.

Bei Kindern mit deren hoher Herzlage würde ein solcher Schnitt schon beide Herzkammern weit öffnen. Betrachten wir kurz noch einen Horizontalschnitt etwas tiefer, der vorn durch den 5. Rippenknorpel, hinten durch den Bandknorpel zwischen 9. und 10. Brustwirbel geführt ist. Auf diesem Schnitt bemerkt man, dass der in seiner grössten Ausdehnung getroffene rechte Vorhof zum grossen Theil hinter dem Sternum liegt und nur zum kleinen Theil nach rechts über dessen Rand hinausragt. Nach hinten ist die Cava inf. dicht unter ihrer Einmündung getroffen. Sie ist nur durch ihre Klappe, die Valv. Eustachii, vom Vorhofs getrennt. Vom Sternum bedeckt ist die Valvula Tricuspidal. und der obere Theil des rechten Ventrikels, während seine Fortsetzung nach links über das Sternum hinausragt. Noch weiter nach links und hinter dem rechten Ventrikel liegt der dickwandige linke Ventrikel.

Das Herz liegt also hinter dem Brustbein vom oberen Rand des 3. Rippenknorpels bis zur Basis des Proc. ensiformis. Im 3. Intercostalraum schiebt sich sowohl rechts wie links die Lunge zwischen Brustbein und Herz. Während der rechts über das Sternum ragende Theil des rechten Vorhofs immer von Lunge bedeckt ist, so ist links das Herz nur bei tiefer Inspiration von Lunge überdeckt, indem der Sinus pericardiacocostal. in Anspruch genommen wird. Die Lage des Sulcus coronarius, also die Atrio-ventricular-Grenze, kann man sich construiren, indem man vom Ansatz des 3. linken Rippenknorpels schräg über das Sternum eine Linie nach abwärts zieht, bis zum oberen Ansatz des 6. rechten Rippenknorpels. Ein kleines Dreieck hinter dem unteren Theil des Brustbeins bezeichnet die Stelle, wo der Herzbeutel von Lunge und Pleura unbedeckt bleibt. Seine Basis liegt in der Höhe des Ansatzes des Proc. ensiform. Sein rechter Schenkel zieht von

der Mitte des Sternum nach aufwärts, der linke überragt ein wenig den linken Sternalrand. Das Dreieck, welches die Brustfellgrenzen kennzeichnet, variiert öfter, wie es scheint, sowohl in seiner Lage wie in seiner Ausdehnung entsprechend dem verschiedenen Verhalten der mediastinalen Pleuren¹⁾. So viel aber ist sicher, dass es nur wenig Herzverletzungen giebt, bei denen die eine oder die andere Pleura nicht betheiligt würde. Das obige Dreieck aber hat doch für uns eine grosse Bedeutung, wie wir später bei der Besprechung der Pericardiotomie sehen werden.

Ich erwähne noch einmal, dass das Herz beim Kinde eine höhere Lage einnimmt, dass es im Laufe der Jahre um einen vollen Intercostal-Raum tiefer rücken kann. Dass es je nach der Körperhaltung, bei der Systole und Diastole seine Lage ändert, ist bekannt.

Wenn wir die Lage des Herzens so nahe an der vorderen Brustwand berücksichtigen, so werden wir uns klar machen, dass unter Umständen eine ganz kurze Waffe, an der richtigen Stelle eingestochen, das Herz treffen kann. Das ist namentlich dicht am linken Sternalrand im 4., 5. und 6. Intercostal-Raum möglich.

Gehen wir nun zu den Erscheinungen über, welche eine Herzverletzung im Gefolge hat. Mit Vorliebe werden die Fälle erwähnt, wo eine Herzverletzung im Moment gar keinen Eindruck auf den Empfänger machte. Das sind Ausnahmen und betrifft wohl nur kleine Wunden. Allerdings wissen wir, und ich selbst habe es erfahren aus jagdlichen Erlebnissen, dass Thiere mit total zerschossenem Herzen im schnellsten Laufe forteilten, um erst nach mehreren hundert Schritten verendet hinzustürzen. Schon Hyrtl erwähnt, dass ein durch das Herz geschossener Hirsch durch den Königssee schwamm.

Beim Menschen sind leichte und schwere Shok-Symptome nach Herzverletzung die Regel. Nicht selten tritt sofort eine tiefe Ohnmacht ein. Zuweilen schießt ein starker Blutstrahl aus der Wunde und diese Blutung hält wohl einige Zeit an (Wendel). Das ist aber keineswegs häufig. Die subjectiven Gefühle der Patienten bei der Verletzung haben nichts Characteristisches. Das Angstgefühl, die Unruhe, Erbrechen etc., alle diese Zeichen lassen nichts

¹⁾ Siehe Terrier-Reymond.

Genauer erschliessen. Wir werden aber später einige Erscheinungen berücksichtigen, welche sehr bedeutsam auf eine Beteiligung des Herzens hinweisen. Selten wird die Verletzung einer Herzklappe, eines Papillar-Muskels durch ein charakteristisches Klappengeräusch die Diagnose der Herzverletzung sichern.

So müssen wir uns nach anderen Zeichen umsehen, und es handelt sich in erster Linie darum festzustellen, ob eine innere Blutung stattfindet resp. stattgefunden hat. Ausser den allgemeinen Erscheinungen des Blutverlustes haben wir auf eine Blutansammlung im Herzbeutel und in der Pleurahöhle zu achten. Es giebt natürlich Herzwunden, welcher aller ärztlichen Kunst spotten. Die Blutung tödtet in kürzester Frist.

Es giebt weiter Herzverletzungen, welche rasch tödlich enden, aber nicht infolge eines grossen Blutverlustes, sondern in Folge der Blutansammlung im Herzbeutel. Das hat schon Morgagni richtig gedeutet. Cohnheim hat die Thatsache experimentell verfolgt. Rose beschrieb den Zustand als Herztamponade.

Wir schlagen vor, das Krankheitsbild, welches infolge einer mehr oder minder raschen Ansammlung von Blut im Herzbeutel sich entwickelt, als Herzdruck zu bezeichnen, wie wir bereits lange von einem Hirndruck reden.

Die Grundlagen für unser Verständnis sind durch das Experiment wie durch die klinischen Erfahrungen gewonnen. Ich will nur hervorheben, dass beim Menschen das Bild des Herzdrucks nach Herzverletzung, auch beim Bersten eines Aneurysmas in den Herzbeutel, am reinsten beobachtet werden kann, während bei pericarditischen Exsudaten sich die entzündlichen Erscheinungen am Herzen und Herzbeutel nebenher bemerkbar machen.

Wenn auch das Krankheitsbild schon lange bekannt ist, so verlohnt es sich doch, es immer vollkommener und durchsichtiger zu gestalten. Dazu bedarf es einiger anatomischer und klinischer Bemerkungen.

Der Herzbeutel, die sehnige, elastische Hülle des Herzens, umschliesst einen Raum, dessen Basis leicht von rechts nach links, aber steil nach vorn abfallend auf dem Zwerchfell ruht, dessen Spitze an der Aorta etwas unter dem Abgang der A. anonyma liegt. Der Herzform und -Lage entsprechend zieht die rechte Grenze steil, die linke schräg und etwas convex nach dem Zwerch-

fell hinunter. Die tiefste Stelle des Herzbeutels liegt vorn an der Brustwand etwas unterhalb der Basis des Schwertfortsatzes. Hier schlägt sich das Pericard vom Zwerchfell nach dem Brustbein um. Auf Medianschnitten ist dieser Spalt gut zu erkennen. Er wird vom Herzen nicht ausgefüllt, sondern stellt einen Reserveraum vor, der gewöhnlich von Liquor ausgefüllt ist. Man kann sagen, dass der Herzbeutel bei seinem Uebergang auf das Zwerchfell einen spaltigen Reserveraum aufweist, analog den complementären Pleura-sinus. Ferner findet sich eine kleine rechte und grössere linke Nische entsprechend den rechten und linken V. v. pulmonales.

Endlich sind zwei Räume von Bedeutung, welche sich im oberen Abschnitt des Herzbeutels befinden. Der erste entspricht der Stelle, wo die Aorta vom Brustbein nach hinten zurückweicht, also der Herzbeutel Spitze. Der zweite ist der von Henle beschriebene sinus transv. pericardii, d. h. der Raum hinter der A. pulmonalis und Aorta. Die genannten Gefässe sind bekanntlich in ihrem Verlauf im Herzbeutel bindegewebig vereinigt. Sie lassen sich umgreifen. Mag nun auch Fettgewebe die Incongruenz des Herzens und des Herzbeutels zum Theil ausgleichen, wesentlich wird wohl der Liquor pericardii dazu beitragen. Auf alle Fälle werden die Räume bei einer Füllung des Pericards sofort in Anspruch genommen werden und zwar insofern unabhängig von der Körperlage, als die Flüssigkeit nach den Orten ausweicht, welche die geringsten Widerstände bieten. Natürlich wird sich bei erhöhtem Oberkörper das Blut zuerst über dem Zwerchfell ansammeln. Man wird aber nicht vergessen dürfen, dass die Herzbewegungen das Blut hin und her werfen.

Man nimmt an, dass der Herzbeutel etwa 150—200 ccm Flüssigkeit ohne Spannung fassen kann, Diese Menge erscheint gross im Verhältnis zu den Reserveräumen. Aber es giebt viele kleine Nischen und Falten im Herzbeutel, welche ausgeglichen werden.

Wie haben wir uns nun die Vertheilung der Flüssigkeitsmenge „im gespannten“ Herzbeutel vorzustellen?

Dazu bedarf es des Hinweises, dass das Pericard durch die obere und untere Hohlvene mit dem verbindenden rechten Vorhofs-Abschnitt gewissermaassen in zwei Theile geschieden ist, einen

rechten kleinen und einen linken bei Weitem grösseren. In beiden Theilen sammelt sich die Flüssigkeit.

Ferner bilden eine transversale Scheidewand die rechten und linken Pulmonal-Venen, sodass wir einen oberen und unteren Abschnitt im Herzbeutel unterscheiden können. Diese Theilung markirt sich auch auf der Vorderfläche des Pericards.

Wir haben also in dem gefüllten Pericard drei Abtheilungen zu unterscheiden, eine rechte und eine linke und eine obere kuppelförmige (s. Fig. 2).

Diese Räume stehen natürlich in Verbindung. Die Scheidewände ragen ja nur von der Hinterwand bzw. Seitenwand des Herzbeutels in das Lumen hinein. Sie entsprechen den die V. v. cavae resp. V. v. pulmonales umhüllenden Pericardial-Falten; also den Uebergangsstellen, an welchen Pericardium viscerale und parietale ineinander übergehen.

Um diese Verhältnisse zu verstehen, müssen wir kurz die Ausdehnung des Herzbeutels durch einen erhöhten Innendruck besprechen.

Die vordere Brustwand verbietet eine Ausbuchtung des Herzbeutels nach vorn. Sobald also die vorderen Lungenränder comprimirt oder zurückgedrängt sind, hört hier die Möglichkeit einer Ausdehnung auf. Nur selten wird bei grossen Ergüssen die Thoraxwand vorgewölbt.

Ebenso bildet die Wirbelsäule hinten eine starre Grenze. Der Herzbeutel kann sich demnach nur auf Kosten der nachgiebigen Theile des Brustinhaltes Platz schaffen, also wesentlich auf Kosten der Lungen. Weiterhin wird das Zwerchfell nach unten gedrängt. So muss sich der Herzbeutel rechts wie links nach aussen und hinten ausbauchen. Auf der Hinterwand sind aber die erwähnten Pericardial-Duplikaturen, welche einer Dehnung Widerstand leisten. Je stärker der Herzbeutel gedehnt wird, um so schärfer springen sie hervor. So entstehen denn die verschiedenen Recessus. Der grosse linke hat noch einen beträchtlichen Blindsack hinter den V. v. pulmonales mit dem Eingang von unten.

Im Kuppelraum ziehen Aorta und Pulmonales frei durch die umhüllende Flüssigkeit. Sinus transv. pericardii und praearterieller Raum stehen in breiter Verbindung.

Die beiden unteren Recessus können nur über die Vena cava

Fig. 2.



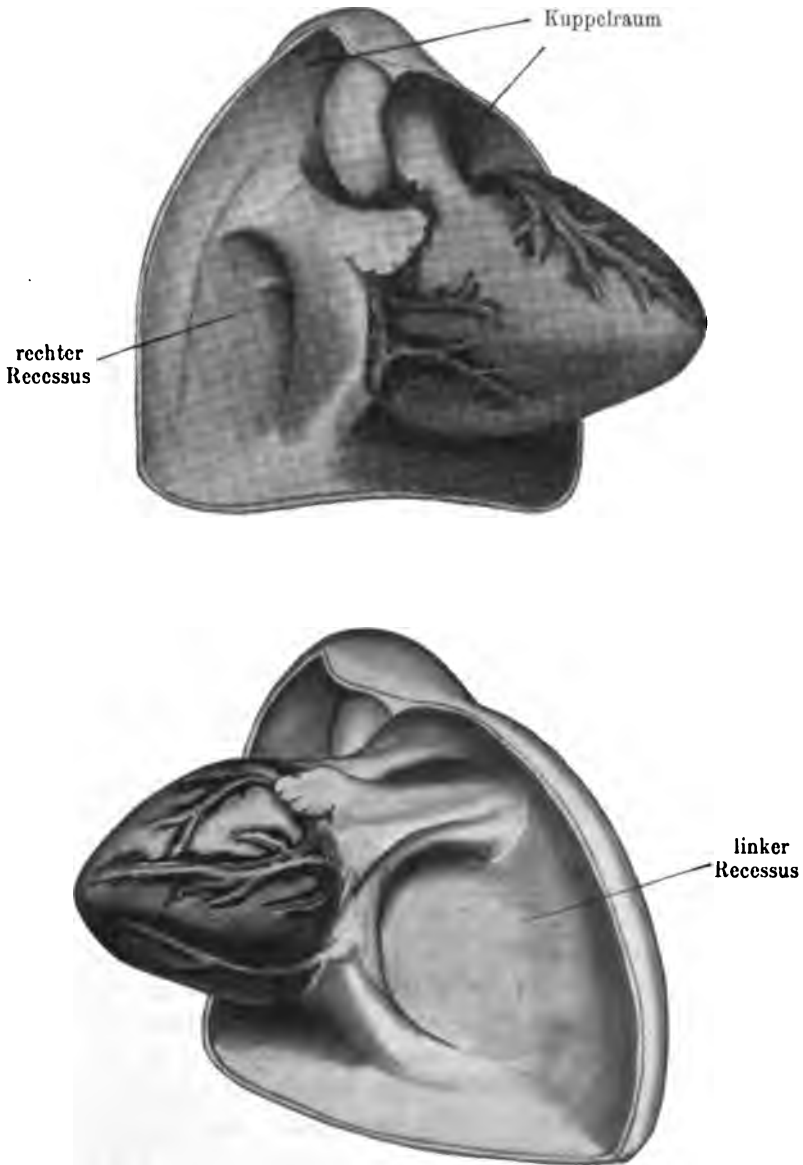

Die Recessus des Herzbeutels.

(Nach einem Präparat gezeichnet, das durch starke Füllung des Herzbeutels und Härtung desselben in diesem Zustande gewonnen ist.)

inf. oder über die Vorderfläche des Herzens hinweg in Verbindung treten. Letzteres wird aber unmöglich durch die Herzlage.

Ich habe s. Z. auf Grund einer Autopsie in vivo bei der Operation eines Haemo-Pericards darauf hingewiesen, dass das Herz bei einem Flüssigkeitserguss nach vorn liege, Brentano und Riedel haben den gleichen Befund erhoben. Eichel hat es lebhaft bestritten und Wendel sah auch das Herz von einer Blutschicht bedeckt. Trotzdem kann gar kein Zweifel sein, dass das Herz von einer Flüssigkeitsansammlung nach vorn und vielleicht auch etwas nach oben gedrängt wird.

Schaposchnikow, Damsch und Woinitsch-Sianoshenzki haben durch ihre Versuche an der Leiche mit Füllung des Herzbeutels zur Klärung beigetragen. Die Ergebnisse stimmen nicht völlig überein, weil verschiedene Verfahren angewendet wurden. Curschmann, dessen Arbeit „Zur Beurtheilung und operativen Behandlung grosser Herzbeutelergüsse“ ich den Chirurgen zur Berücksichtigung empfehle, giebt darin sehr instructive Abbildungen, davon ich Ihnen einige vorzeige. Curschmann hat schon seit langer Zeit gelehrt, dass bei Pericardial-Exsudaten das Herz vorne liege. Seine ausführliche Begründung bitte ich in seiner Arbeit nachzulesen. Er meint, das Herz könne garnicht zurücksinken:

1. weil es den Raum zwischen Sternum und Wirbelsäule ausfülle,
2. weil es fixirt sei.

Es ist selbstverständlich, dass das Herz in seinen fixirten Abschnitten nicht nach der Wirbelsäule zurücksinken kann. Dass es aber in der That in seinen beweglicheren Theilen tief in den linken Brustraum hinabsinkt, das wissen alle Chirurgen, welche am Herzen operirt haben.

Der Grund, dass im gefüllten Herzbeutel das Herz vorne liegt, ist allerdings nur zum Theil in der Fixirung des Herzens gegeben, wie Curschmann richtig betont.

Die Herzkammern sind an den Arterien aufgehängt, die Vorhöfe an den Hohlvenen und Lungenvenen. Die wesentliche Ursache der Anteversio cordis beruht auf dem Druck in den hinteren Aussackungen des Herzbeutels.

Die gespannte Flüssigkeit in den geschilderten hinteren Recessus strafft die longitudinale Scheidewand, d. h. die Hohlvenen

sammt rechtem Vorhof wie ein Segel, sie strafft die quer verlaufenden Lungenvenen und schafft sich links einen ansehnlichen Blindsack hinter den linken V. v. pulmonales. Sie presst das Herz in die einzige Richtung, nach der es ausweichen kann, nach vorn.

Der beste Beweis für die Richtigkeit obiger Darstellung ist in der Thatsache gegeben, dass mit der Entspannung des Pericard beim Einschnneiden sofort das Herz zurücksinkt und event. zur Naht nach vorn gebracht werden muss. Die Anteversio cordis findet sich stets im gespannten Pericard, wenn nicht hintere pericardiale Verwachsungen bestehen.

Wenden wir uns nun wieder zu dem klinischen Bild des Herzdruckes!

Der intrapericardiale Druck hängt ab von zwei Componenten, einerseits der Menge des Blutes, die dem Herzen entströmt, und dem Druck, unter dem die Blutung erfolgt, andererseits der Aufnahmefähigkeit resp. der Dehnbarkeit des Pericards. Wir wissen, dass es bei kleinen Wunden im Herzen aus dem rechten Ventrikel stärker blutet als aus dem linken, dass Vorhofswunden noch stärker bluten. Bei grösseren Wunden fallen wohl die Unterschiede weg, wozu noch kommt, dass der starke linke Ventrikel am kräftigsten das Blut herauswerfen kann (Bode). Eine aus dem Herzen fliessende Blutmenge sammelt sich, sofern der Patient mit erhöhtem Oberkörper liegt, zuerst im geräumigsten Theil des Herzbeutels, d. h. über dem Zwerchfell.

Das Blut wird durch die Herzbewegung hin und her geworfen. Es sammelt sich links wie rechts vom Herzen an, es füllt den als Sinus transversus pericardii bezeichneten Raum, welcher von der Hinterwand der Aorta asc. und der A. pulm. einerseits, von der Vorderwand der Vorderhöfe andererseits gebildet wird. Es füllt den retrosternalen Raum im Herzbeutel, welcher nach oben hin durch das Zurücktreten der grossen Schlagader gegeben ist. Es dehnt die Falten des Pericards aus.

Mit zunehmender Spannung wird das Herz an die vordere Brustwand gepresst. Seine Bewegungsfreiheit ist auf das Aeusserste beschränkt. Es ist überall von Druck umgeben.

Je rascher die Spannung einsetzt, um so folgenschwerer wird sie sein, je langsamer sie sich entwickelt, desto eher kann sich der Herzbeutel anpassen, dehnen.

Bei rapider Füllung des Herzbeutels wirkt die Spannung in erster Linie auf die nachgiebigen, dünnwandigen Theile des Herzens, die Herzohren und die Vorhöfe, weniger auf die Umgebung des elastischen Herzbeutels. Dazu kommt noch, dass die Vorhöfe fixirt sind, also nicht ausweichen können. So begreifen wir denn, was Cohnheim durch Oeleanspritzung in den Herzbeutel nachgewiesen hat, dass in erster Linie der Blutzufuss aus den V. cavae gehemmt wird. Der Venendruck steigt — der Arteriedruck sinkt. Wir begreifen, dass die grossen Venensinus völlig verlegt werden können. Francois Franck hat bei Versuchen am Hund festgestellt, dass die Vorhöfe zusammengedrückt werden, sobald der Druck im Pericard den Druck der grossen Venen übersteigt. Das Herz pumpt leer und steht endlich still.

Lagrolet hat diese Beobachtung bestätigt und gezeigt, dass ein Thier mit einer Herzwunde rascher stirbt, wenn man das Pericard schliesst, als wenn man das Blut ausfliessen lässt. Der Tod tritt ein, bevor sich der Herzbeutel dehnen kann.

Die klinische Erfahrung deckt sich mit den angeführten Thatsachen. Es ist kein Zweifel, dass ein rasch sich entwickelnder Herzdruck den Menschen in kürzester Frist tödten kann. Das Herz wird gewissermaassen strangulirt. Es genügte in einigen Fällen ein Inhalt von 250 ccm Blut im Herzbeutel.

Glücklicher Weise liegen die Verhältnisse meist günstiger, sei es, dass die Blutung langsamer erfolgt, sei es, dass ein Abfluss vorhanden ist.

Wir wissen, dass es nicht wenige Herzwunden giebt, welche nur eine mässige Blutung verursachen. Schräge Ventrikelwunden bluten nur diastolisch, andere bluten anfänglich stärker, sobald sich aber eine Spannung im Pericard entwickelt, so wird ein weiterer Blutaussfluss aus dem Herzen auf Widerstand stossen. Die Blutung wird geringer. Es bilden sich Gerinnsel, und die Blutung steht. Das kann sich um so eher ereignen, je mehr der intracardiale Druck herabgesetzt ist. Die Beengung des rechten Vorhofs, eine tiefe Ohnmacht wirken im gleichen Sinne. Dasselbe kann man mit einem Aderlass erreichen. Allerdings ist der Aderlass ein Remedium anceps. Wie die tiefe Ohnmacht mit dem Tode enden kann, so kann der Aderlass den Patienten vollends umwerfen. Das ist leicht einzusehen, wenn wir überlegen, dass eine

gewisse Druckhöhe im Venensystem zu einer Füllung des Herzens nöthig ist. Der Kreislauf muss wenigstens in beschränktem Maasse aufrecht erhalten werden. Wird der Druck in den Venen durch einen Aderlass zu stark herabgesetzt, so erfolgt der Tod.

Wir müssen feststellen, dass der Herzdruck, sofern er eine gewisse Höhe nicht übersteigt, auch lebensrettend wirken kann, indem er eine Blutung zum Stillstand bringt. Sicher haben eine Anzahl Herzverletzter diesem Umstand ihre Rettung zu verdanken.

Aber es wäre grundfalsch, mit einem solchen glücklichen Ereigniss zu rechnen. Denn bekanntlich ist öfters die Erholung des Patienten eine trügerische. Es kommt zu neuer Blutung und der Patient stirbt, wenn wir nicht helfen.

Zum klinischen Verständniss der Erscheinungen von Herzdruck ist es nöthig, darauf hinzuweisen, dass der Herzbeutel in verhältnissmässig kurzer Zeit nicht unerhebliche Dehnung erfahren kann.

Ich zeige Ihnen hier ein Röntgen-Stereogramm, welches acht Stunden nach der Verletzung aufgenommen ist. Sie werden erkennen, dass hier schon eine starke Erweiterung des Herzbeutels durch den Bluterguss bewirkt wurde. Diese Dehnung wird das Symptomenbild beeinflussen. Der Druck überträgt sich auf die benachbarten Organe.

In solchen Fällen wird nun die Circulation mehr oder minder mühsam aufrecht erhalten. Es ist ein Kampf auf Leben und Tod, welcher sich abspielt, und er ist binnen kurzer Frist entschieden, wenn keine Aenderung eintritt. Denn es liegt in dem Herzdruck noch eine weitere Gefahr. Wir haben bereits einen Herzstillstand durch Verlegung des Blutzufusses kennen gelernt. In der Folge droht der Stillstand in Folge von Ermüdung und Unterernährung des Herzens. Es ist zweifellos, dass sich der Herzmuskel den veränderten Verhältnissen möglichst anzupassen vermag. Allein seine Bewegungen in der gespannten Flüssigkeit werden sehr erschwert. Dazu kommt noch die mangelhafte Ernährung. Eine geringe Füllung des Herzens bedingt eine mangelhafte Füllung der Coronar-Arterien. Daneben aber ist zu beachten, dass zugleich mit dem Strömungshinderniss am rechten Vorhof, die Entleerung der Vena magna cordis gehemmt sein muss. Es wird zweifellos

eine venöse Stauung in der Herzwand Platz greifen. Mit einem Wort, die Ernährung des Herzmuskels leidet.

So wird die Herzbewegung kraftloser und ist bald am Ende. Diese Gefahr des secundären Herzstillstandes ist vorzüglich bei allen jenen Fällen vorhanden, wo das Pericard offen ist, seine Wunde aber nur einen ungenügenden Abfluss des Bluts nach Aussen gestattet.

Dieses Verhältniss trifft häufig zu für Stichwunden und Schusswunden durch kleines Kaliber.

Ich konnte bei meiner zweiten Herznaht, welche 9 Stunden nach der Verletzung stattfand, beobachten, dass die Herzbewegungen ganz auffallend gering waren, namentlich die Bewegung um die Längsaxe, sehr im Gegensatz zu meinem ersten Fall, wo ganz excessive Herzbewegung festgestellt wurde. Die Erklärung dafür ist einfach. Im zweiten Fall handelte es sich um ein müdes Herz in gespanntem, blutgefülltem Pericard, im ersten Fall war das Herz nicht belastet, weil das Blut genügend aus dem Pericard in den Thorax abfließen konnte. Eine wichtige Beobachtung stammt von Mancini und Janari. Das Herz des Verletzten stand vollkommen still und fing nach Entleerung des Herzbeutels wieder an zu schlagen.

An welchen Symptomen erkennen wir die Spannung im Herzbeutel? Wir finden sehr charakteristische Beschwerden. Die Patienten klagen über Schmerzen im linken Arm, ein bekanntes Symptom bei Herzkranken. Sie klagen über Oppressionsgefühl und präcordiale Schmerzen, namentlich beim Ausathmen. Druck auf die Herzgegend steigert diese Schmerzen.

Viele jammern über heftige Schmerzen im Leib, namentlich linksseitig. Dabei findet man eine ausgesprochene reflectorische Spannung in den oberen Theilen der Bauchmuskulatur, sodass einige Male die Bauchhöhle irrthümlich geöffnet wurde. Erfahrene Chirurgen wissen, dass reflectorische Spannung der Bauchmuskeln bei Erkrankungen der Brustorgane gar nicht selten beobachtet wird.

Endlich klagen die Patientin über Atemnoth, obwohl die Lungen frei sind.

Die Betrachtung der Patienten giebt weitere Anhaltspunkte. Der Herzdruck bewirkt Cyanose vom leichtesten bis zum schwersten

Grad. Die Halsvenen sind mehr oder weniger gefüllt. Der Puls ist dünn, aussetzend bis zum Verschwinden. Gesicht und Extremitäten sind kühl.

Die Atemnoth steigert sich bis zur Orthopnoe. Der Patient wird endlich soporös oder fällt in tiefe Ohnmacht.

Mit einem Worte, wir finden Störungen im kleinen und grossen Kreislauf, und zwar vom leichtesten bis zu dem schwersten Grade.

Dementsprechend werden wir nach einer Vergrösserung der Herzdämpfung suchen. Anfänglich wird der percutorische Nachweis Schwierigkeiten begegnen, und das fällt leider bei den dringlichsten Fällen schwer in die Wagschale. Deshalb muss der allergrösste Werth auf eine Röntgenaufnahme gelegt werden. Das Röntgenbild giebt schon früh eine Aufklärung. Im Falle eine Aufnahme nicht zu ermöglichen ist, muss um so sorgfältiger auch palpatorisch percutirt werden, und zwar in kurzen Intervallen. Unter sorgfältiger Berücksichtigung der Allgemeinerscheinungen achte man auf „pericarditisches Reiben“ in der Sternalgegend, auf eine Dämpfung in dem oberen Theil des Brustbeins. Es handelt sich ja darum, die gefährlichen Fälle zu erkennen, wo zur Dehnung des Pericards die Zeit fehlt, wo es sich nicht um Stunden, sondern um Minuten handelt. Mit der Dehnung des Herzbeutels giebt auch die Percussion sichere Anhaltspunkte. Man wird erkennen, dass die Herzdämpfung rechts hinübereückt, und zwar in einem steilen, leicht nach aussen convexen Bogen. Links zieht die Begrenzungslinie schräg von der Herzbeutelspitze nach aussen, sodass die grösste Dämpfungsbreite nach dem Zwerchfell hin liegt.

Bei weiterer Ausdehnung des Herzbeutels wird die schräge Linie nach aussen convex etwa der äusseren Schultercontour entsprechend. Unterdessen aber ist die Füllung des Herzbeutels auch hinten an der Thoraxwand zu erkennen. Der linke untere Lungenlappen wird mehr oder weniger comprimirt. Man hört dort Bronchialathmen.

Wir sehen, der Herzdruck bedingt grosse Gefahren für unsere Patienten in zweierlei Hinsicht, einmal durch Beschränkung resp. Aufhebung der Blutzufuhr zum Herzen, zum anderen durch die Ermüdung des Herzens bis zum Stillstand. Es ist kein Zweifel,

der Herzdruck spielt bei den meisten Herzverletzungen eine beherrschende Rolle.

Wer den Verlauf vieler Herzverletzungen verstehen will, der muss sich die Symptome des Herzdrucks einprägen. Er muss ihn im Beginn seiner Wirkung zu erkennen suchen, sich im Wechsel der klinischen Erscheinungen zurecht finden, aber auch im Moment, wo er in höchster Bedrohlichkeit auftritt, mit einem Blick erfassen und die richtigen Maassregeln treffen.

Denn ein Mensch mit starkem Herzdruck ist gleich einem Menschen in höchster Erstickungsgefahr. Nicht jeder Arzt kann eine Herznaht machen, aber man sollte wünschen, dass ein jeder im gegebenen Falle einen gespannten Herzbeutel entlasten kann, um den jähen Tod abzuwenden. Doch davon soll später die Rede sein.

Das Bild der Herzverletzungen würde nicht vollständig sein, wenn wir nicht kurz jene Fälle erwähnten, wo die Symptome des Herzdrucks gar nicht in Erscheinung treten.

Es giebt eine Reihe Mittheilungen von nicht perforirenden Herzwunden, welche wenig Blutung im Gefolge hatten, es sei denn, dass ein grösseres Herzgefäss verletzt wurde.

Hauptsächlich aber habe ich jene Fälle im Auge, wo eine grosse Pericardwunde es gar nicht zu einer Spannung im Herzbeutel kommen lässt. Es sind einige wenige Fälle bekannt, dass eine solche Wunde extrapleural lag. Für gewöhnlich fliesst das Blut in die eine oder andere Pleurahöhle. Es besteht ein Hämothorax oder ein Hämopneumothorax.

Wir haben die Zeichen einer inneren Blutung. Man wird genau erwägen, ob die Umstände der Verletzung eine Herzwunde annehmbar oder möglich erscheinen lassen.

Ein Symptom, das bis jetzt noch nicht erwähnt wurde, kann hier den Ausschlag für unser Handeln geben. Das ist das Auftreten abnormer Geräusche am Herzen. Man wird ja immer in erster Linie daraufhin untersuchen. Viele Beobachter haben sie wahrgenommen und verschieden geschildert. Bald klingt es wie pericarditisches Reiben, bald wie ein Aneurysmengeräusch, bald wie ein Klappen, Rasseln.

Es wird besonders charakteristisch, wenn Luft im Herzbeutel (Mühlengeräusch) ist, dann verschwindet die Herzdämpfung und

wir haben die Symptome des Pneumopericards. Man darf aber nicht vergessen, dass Geräusche auch extrapericardial entstehen können. Auf ein Symptom hat Nietert aufmerksam gemacht. Er hörte ein systolisches Plätschergeräusch im Thorax, welches von dem aus dem Herzen strömenden Blut erzeugt wurde. Das Geräusch kann nur bei einem Pneumothorax zu Stande kommen. Man wird in Zukunft sehr darauf achten müssen, da seine Bedeutung zweifellos ist.

Im Uebrigen zwingt uns eine rasch wachsende Blutung stets das Messer in die Hand. Man muss das Blut zu stillen suchen, gleichviel wo seine Quelle ist.

Schlussbetrachtung über die Diagnose der Herzwunden.

Tritt nach einer Verletzung gleichviel welcher Art rasche Füllung und Spannung des Herzbeutels mit den Symptomen des Herzdrucks ein, so ist die Diagnose der Herzverletzung gesichert.

Eine starke anhaltende Blutung aus einer äusseren Wunde der Herzgegend weist auf eine extrapleurale Verletzung des Herzens hin, während das Ausströmen schäumigen Blutes nur den Schluss auf eine Blutung aus dem Innern der Brust gestattet. Die Blutung kann aus dem Herzen stammen.

Das Röntgenbild, namentlich das stereoskopische, kann bei den unsicheren Ergebnissen der Herzpercussion im Beginn einer Füllung des Pericards entscheidende Aufschlüsse geben. Es zeigt auf das Deutlichste die Vergrößerung der Herzdämpfung, es giebt Aufschluss über Fremdkörper im Herzen.

Wir können mit einer gewissen Wahrscheinlichkeit auf eine Herzwunde schliessen, wenn die äussere Verletzung der Herzgegend entspricht und die Art und Richtung der Verletzung uns einen Schluss erlaubt, wenn neben dem Symptom eines Häm- oder Häm-Pneumothorax abnorme Geräusche am Herzen wahrzunehmen sind.

Was die Geräusche betrifft, so können sie sowohl extra- als intrapericardial entstehen, selbst die Zeichen eines Pneumo-Pericard sind nicht beweisend für eine Herzverletzung. Die Diagnose gewinnt an Sicherheit, je mehr die präcordiale Wunde sich dem Sternum nähert, d. h. den mehr fixirten Theilen des Herzens, oder

wenn sie das Sternum durchbohrt. Ein systolisches Spritzgeräusch hat hohen Werth für die Diagnose, wird aber wohl nicht allzu oft zu hören sein.

2. Wie haben wir uns den sehr verschiedenartigen Verletzungen gegenüber zu verhalten, vor allem den im Herzen steckenden Fremdkörpern?

Beschäftigen wir uns nun kurz mit den Herzverletzungen, welche Gegenstand unserer Behandlung sind. Es ist sehr lehrreich, die vorliegende Casuistik durchzugehen. Ein verletzendes Instrument kann nur an einer kleinen Stelle Herzbeutel und Herz treffen, ohne die Pleura oder die Lunge in Mitleidenschaft zu ziehen, es sei denn, dass Abnormitäten im Verhalten der Pleuren oder Verwachsungen bestehen.

Durchbohrungen des Sinus pericardiaco-costal. verlaufen für uns oft symptomlos. Lungenverletzung setzt einen Pneumothorax, der aber sehr rasch verschwinden kann. Auf diese Verhältnisse brauche ich hier nicht einzugehen; sie sind einem Jeden von Ihnen bekannt.

Verletzungen der Arteria mammaria, einer intercostalis sind oft genug als Complicationen beobachtet.

Was die Verletzungen des Herzens durch Nadeln betrifft, so wissen wir, dass sie garnicht ungefährlich sind. Eine von aussen erreichbare Nadel ist schleunigst herauszuziehen; ist sie abgebrochen, von aussen nicht zu erreichen, so muss ihre Entfernung unbedingt versucht werden. Wie verhalten wir uns den abgebrochenen Messerklingen, Dolchen etc. gegenüber? Sollen wir sie sofort aus dem Herzen herausziehen? Ich muss diese Frage entschieden verneinen. Sie sollen nicht eher entfernt werden, bis der Operateur das Herz genügend freigelegt hat oder im Moment freilegen kann.

Ich habe gute Gründe für meine Ansicht, vor allem meine eigene Erfahrung. Es steckt in den alten Ueberlieferungen ein ganz richtiger Kern und man darf der Erzählung vom Tode des Epaminondas und des Julianus-Apostata Glauben schenken. Höchst wahrscheinlich hätte die Kaiserin von Oesterreich länger gelebt, wenn man ihr die Eisenfeile nicht aus dem Herzen gerissen hätte. Es ist eine bekannte Erfahrung, dass im Moment der Extraction dem

schneidenden Instrumente ein heftiger Blutstrahl zu folgen pflegt. Es kann zwar keinem Zweifel unterliegen, dass das Instrument bei jeder Herzbewegung lädirt, aber es fixirt auch das Herz, vor allen Dingen es verstopft die Herzwunde.

Sobald aber das Instrument aus dem Herzen gezogen wird, erfolgt eine vehemente Blutung, welche auf das Rascheste tödten kann. Man soll also nicht nur mit der Entfernung des Instrumentes warten, bis alles zur Herznaht bereit ist, sondern man soll erst das Herz freilegen, ehe man extrahirt, selbst wenn man seine Operationsmethode darnach einrichten muss.

Andernfalls riskirt man einen beträchtlichen Blutverlust, dessen Vermeidung angestrebt werden muss.

Endlich dürfen wir nicht vergessen, dass Herzverletzte in trostlosem Zustand zu uns gebracht werden können, Patienten, welche mehr todt als lebendig sind. Tiefe Bewusstlosigkeit hält sie im Banne. Sie befinden sich im Stadium schwersten Herzdruicks. Die Erfahrung hat gelehrt, dass man hier an der Rettung nicht verzweifeln soll. Man kann bei diesen Patienten ohne Narkose das Herz freilegen. Sobald der Herzbeutel entleert wird, fängt das Herz wieder an lebhaft zu arbeiten. Der Sopor, die Ohnmacht schwinden und man muss zur Narkose greifen. Auf alle Fälle muss die Rettung versucht werden.

Unbedingt erfordern alle Verletzungen, welche die Symptome des schweren Herzdruicks hervortreten lassen, mindestens die Pericardiotomie. Nur in höchsten Nothfällen darf man sich damit begnügen. Hauptindication bleibt die Blutstillung. Wir können nicht wissen, ob wir eine perforirende oder nicht perforirende Wunde finden, ob es sich um eine Blutung aus der grossen Herzvene oder einer Coronararterie handelt. Wir wissen nur, dass es unsere Pflicht ist, einzugreifen. Auch ohne die Erscheinungen des Herzdruicks ist der Herzbeutel freizulegen, sobald eine gefahrdrohende innere Blutung festgestellt ist, und Herzgeräusche event. Sitz der äusseren Wunde auf eine Mitbetheiligung des Herzens hinweisen. Der Herzbeutel ist auf blutigen Inhalt zu untersuchen. Je nach dem Befund erfolgen weitere Maassnahmen. Die genannten Indicationen sind zwingende. Es ist ganz gleichgültig, welcher Art die Verletzung war, ob es sich um eine Nadel oder einen Dolch handelt, um eine Schussverletzung oder um eine Contusion.

Nun giebt es aber eine Reihe Verletzungen, wo eine Herzwunde sehr wohl möglich, ja wahrscheinlich ist, ohne dass eine zwingende Indication zum Eingriff vorliegt.

Hier bleibt es dem Ermessen und dem Gewissen des Chirurgen anheimgestellt, zu operiren oder abzuwarten.

Bestimmte Regeln lassen sich nicht aufstellen. Nur eins kann man sagen: Es ist immerhin besser, wenn man einmal eine vergebliche Probepерikardiotomie macht, als wenn man eine Herzverletzung übersieht. Es ist verschiedenfach operirt worden, ohne dass eine Herzwunde vorlag, öfters noch ist die Herzwunde verkannt und erst bei der Autopsie nachgewiesen worden.

Die Statistik der Herzwunden kann in ihren Zahlenangaben nur einen bedingten Werth beanspruchen. Immerhin erlaubt sie doch einige bestimmte Schlüsse. Dass Spontanheilungen in einem gewissen Procentsatz vorkommen, ist bekannt. Er schwankt je nach dem verletzenden Instrument. Nadelverletzungen geben eine bessere Prognose als Stichwunden und letztere eine bessere als Schusswunden. Es leuchtet ein, dass nicht perforirende Wunden eher heilen als perforirende.

Allein eine sich selbst überlassene Herzwunde hat doch sehr grosse Missstände im Gefolge. Ich will absehen von der Gefahr einer eitrigen oder nichteitrigen Pericarditis, von den üblen Folgen ausgedehnter Verwachsungen. Aber es besteht bekanntlich bei diesen Patienten stets die grosse Gefahr einer secundären Blutung. Endlich hat die spontan geheilte Herzwunde, auch die nicht perforirende, sofern sie von einiger Ausdehnung ist, eine schlechte nachgiebige Narbe im Gefolge. Diese Narbe bleibt stets ein Locus minoris resistentiae und kann bersten oder zum Sitz eines Aneurysmas werden.

Loison hat 9 solcher Todesfälle zusammengestellt. Ein Mensch mit genähtem Herzen befindet sich also in günstigeren Verhältnissen als ein spontan geheilter. Das steht ausser Frage. Es ist nur folgerichtig, wenn diese Erfahrung uns in zweifelhaften Fällen beeinflusst und zwar im activen Sinne. Allerdings kommt es dann wesentlich auf die äusseren Umstände an. Nur unter den sorgsamsten Vorbereitungen, wie wir sie in unseren Anstalten gewohnt sind, darf man zu einer solchen Operation schreiten. Es

handelt sich um prophylaktische Operationen, welche den Operateur mit einer grossen Verantwortung belasten.

Wenn man in einem solchen Falle wegen Schussverletzung operirt, so soll man sich daran erinnern, dass erhebliche Verletzungen des Herzens ohne Durchlöcherung des Pericards vorkommen. Der Herzbeutel muss angeschnitten werden. Doch davon später!

Bei zwei Patienten, welche den Verdacht auf eine Herzverletzung erweckten, habe ich nicht operirt, da keinerlei beunruhigende Erscheinungen vorhanden waren. Unter vorsichtigem Verhalten und genauer Beobachtung wurde abgewartet und auch später kein Anlass zum Eingriff gefunden.

Zoege Manteuffel hat aus seinen Erfahrungen im mandchurischen Krieg über 8 Fälle berichtet, welche er als Herzverletzungen ansprach. Sie zeigten glatten Heilungsverlauf ohne Operation. Indessen scheint mir die Diagnose nicht über alle Zweifel erhaben.

3. Die Freilegung des Herzens und die Probe-Pericardiotomie.

Wir kommen nun zu der vielumstrittenen Frage, wie das Herz freigelegt werden soll.

Die Fülle von Vorschlägen und Methoden beweist, dass die Sache nicht so ganz einfach ist.

Versuchen wir, einige leitende Gesichtspunkte zu gewinnen!

Hier weist eine äussere Verletzung auf eine Wunde in der Nähe der Herzspitze oder auf eine — vielleicht extrapleurale — Ventrikelwunde hin, dort müssen wir auf eine Vorhofswunde gefasst sein. Hier sitzt die äussere Wunde links dort rechts, bald in der oberen, bald in der unteren Herzgegend. Der eine Patient kommt in höchst bedrohlichem Zustande in unsere Behandlung, bei dem anderen ist Zeit vorhanden, die Blutung nur mässig oder zum Stillstand gekommen. Bei einem Dritten ist eine Herzverletzung sehr möglich, aber keineswegs sicher.

Es wäre ja eine höchst einfache Lösung unserer Aufgabe, wenn wir uns auf den Standpunkt stellen dürften, für alle Operationen am Herzen empfiehlt sich einzig diejenige Methode, welche das Herz am ausgiebigsten für alle Eventualitäten freilegt. Ich

würde eine solche Methode selbst dann für falsch erklären, wenn wir stets im Schutz der Sauerbruch'schen Kammer oder mit dem Brauer'schen Tisch operiren könnten.

Der oberste Grundsatz muss sein, in möglichst schonender Weise das Herz für die betreffende Operation frei zu legen. Es ist meines Erachtens principiell falsch, eine Sternumresection oder Aufklappung vorzunehmen, wenn nicht eine dringende Indication vorliegt. Es ist verwerflich, einen grossen Lappenschnitt anzuwenden, wenn man mit Resection einer Rippe auskommen kann. Wir müssen uns endlich klar werden, dass es keine Methode giebt, welche allen Herzverletzungen gerecht wird.

Damit scheint mir schon viel gewonnen.

Dann werden nicht mehr die Fälle vorkommen, dass ein Operateur mit einem linksseitigen grossen Lappenschnitt operirt, wenn die äussere Verletzung rechts sitzt, dann werden auch die Klagen verstummen, dass die eine oder andere Lappenmethode nicht genügend Platz giebt, d. h. der Herzwunde nicht entsprochen hat.

Wie können wir nun den sehr verschiedenen Anforderungen gerecht werden? Einzig und allein, wenn wir uns von den Verhältnissen des vorliegenden Falles leiten lassen. Dabei bleibt nicht ausgeschlossen, dass wir in zwingenden Fällen das Herz weit zugänglich machen.

Einer freundlichen Mittheilung unseres Herrn Collegen Barth entnehme ich die erfreuliche Thatsache, dass ich mich mit dem erfahrenen Chirurgen in voller Uebereinstimmung befinde.

Welche Umstände beeinflussen also unser Vorgehen bei der Freilegung des Herzens?

1. Die mehr oder minder grosse Gefahr, in welcher sich der Patient befindet.

2. Die Art der Verletzung und der Sitz der äusseren Wunde, ob rechts, ob links, ob am Sternum, ob an der Seite, am Rücken oder am Bauch, event. das Fehlen einer Wunde bei Contusionen.

3. Der begleitende Hämopneumothorax event. Spannungspneumothorax.

4. Elasticität oder Starrwandigkeit des Thorax, breite oder enge Zwischenrippenräume.

5. Die Rücksicht auf die Erhaltung einer knöchernen Bedeckung des Herzens; sie steht in letzter Linie.

Wenn man einen Menschen in höchster Gefahr operiren muss, und es weist eine äussere Wunde auf die Verletzung hin, dann werden die meisten Chirurgen der Sachlage entsprechend vorgehen, den Wundkanal rechts oder links verfolgen und möglichst rasch trachten, an die blutende Herzwunde zu kommen.

Genügt ein Zwischenrippenschnitt, so ist es gut, kommt man mit Entfernung einer Rippe aus, wie das mehrfach der Fall war, so kann man doch nicht mit einem theoretischen Raisonement dem Operateur einen Vorwurf machen, kurz die Hauptsache ist, dass man sich je nach der vorliegenden Verletzung rasch und energisch genügenden Platz verschafft. Nur eins soll man ängstlich vermeiden, die Verletzung beider Pleuren. Ist mehr Zeit vorhanden, so haben wir uns von vornherein zu entscheiden, ob wir extrapleural vorgehen wollen oder nicht. Es giebt Autoren, welche grundsätzlich auf die Erhaltung der Pleura verzichten, andere welche auf alle Fälle auch trotz bestehenden Hämopneumothorax extrapleural das Herz freilegen wollen. Weder das eine noch das andere ist für alle Fälle passend.

Wenn die Umstände des vorliegenden Falles es gestatten, so sollte die Verletzung der Pleura vermieden werden. Mehrere namhafte Autoren sagen, dass das leicht sei. Ich kann dem nach meinen Erfahrungen nicht ganz beistimmen. Wollen wir auch die mannigfachen Variationen im Verhalten der mediastinalen Pleurablätter und des Sinus pericardiacocostalis ausser Betracht lassen, so bestehen doch grosse Verschiedenheiten bezüglich der Ablösbarkeit der Pleuren.

Selbst bei Leichenversuchen gelingt es bei Weitem nicht immer, die Pleura unverletzt zu erhalten. Immerhin ist es bei einigen Herzoperationen gelungen.

Es wird individuell verschieden sein, ob es leicht ist oder nicht. In anderen Fällen werden Verödung des Herz-Pleura-Sinus durch Verklebungen der Pleurablätter, Zurückweichen der Pleura durch den Herzbeutel-Erguss unseren Bestrebungen zu Hülfe kommen, von einer Sicherheit des Gelingens sind wir weit entfernt. Wir haben in Betracht zu ziehen, dass nur ein kleiner Theil der Herz-

möglich, so haben wir doch gelernt, selbst ohne Hülfe der Athmungsapparate diese Gefahren sehr herabzumindern. Die Entfaltung der Lunge während und nach der Operation hat sich bestens bewährt.

Der Art der Verletzung und dem Sitz der äusseren Wunde werden wir auf jeden Fall einen grossen Einfluss auf unsere Maassnahmen einräumen müssen. Bei einer grossen klaffenden Wunde der Herzgegend sind wir nicht zweifelhaft, was zu thun ist. Bei abgebrochenen Messerklingen etc., welche im Herzen stecken, werden wir unseren Eingriff entsprechend einrichten, und zwar in der Art, wie oben erwähnt wurde. Man muss das Herz freilegen, ehe man das verletzende Instrument entfernt. Wenn wir Anhaltspunkte gewinnen können über Beschaffenheit des verletzenden Instruments, ob es sehr tief gedrungen ist, so kann das sehr wichtig sein.

Es muss berücksichtigt werden, ob die Verletzung von rechts oder links oder durch das Sternum stattgefunden hat, ob in der oberen, mittleren oder unteren Herzgegend.

Nun wird es sicherlich sehr darauf ankommen, ob wir an einem jugendlichen elastischen oder einem starren Brustkorb operiren, ob wir weite oder enge Zwischenrippenräume finden.

„In jedem Fall aber ist es besser und schonender, mit subperiostaler Resection mehrerer Rippen das Herz frei zu legen, als mit Bildung eines grossen Knochen-Weichtheillappens“.

Das ist festzuhalten!

Als die Herzchirurgie in begreiflicher Weise das Interesse der Chirurgen zu fesseln begann, da entstand ein löblicher Eifer im Suchen nach geeigneten Operationsmethoden. Auf Grund von Leichenstudien und Thierexperimenten wurde mühelos gefunden, wie schön ein Herz zugänglich gemacht werden kann. Dazu kam noch, dass jeder Operateur, welcher ein bisher gerühmtes Verfahren bei einer Herzoperation unpraktisch gefunden hatte, ein neues erfand.

So sind wir denn glückliche Inhaber der verschiedensten Methoden, welche aufzuzählen Sie mir wohl erlassen werden. Sie unterscheiden sich in der Grösse des umschnittenen Lappens, gliedern sich in costale und sterno-costale, und haben je nachdem ihre Basis nach oben oder unten, innen oder aussen. Die einen

Lappen lassen sich ganz aufklappen, es sind theils die am wenigsten empfehlenswerthen, mit doppelter Durchschneidung der Rippen und der Basis nach oben oder unten, theils Lappen mit der Basis nach innen. Die anderen Lappen lassen sich nur abziehen, falls man nicht die Rippen einbricht.

So zahlreich die Methoden sind, so sparsam sei man in ihrer Anwendung!

Haben wir uns entschlossen, das Herz freizulegen, dann rathe ich zuerst zu einem Zwischenrippenschnitt, der möglichst den Verlauf der äusseren Wunde zu berücksichtigen hat und vom Sternum nach aussen verläuft. Liegt die äussere Wunde entfernt oder handelt es sich um eine Contusion etc., so mag dieser Schnitt im V. linken Intercostalraum liegen. Ist ein Hämothorax oder gar ein gespannter Pneumothorax vorhanden, so dringt der Schnitt sofort in das Cavum pleurae ein, und die Lunge wird gefasst und nach aussen angezogen unter starkem Auseinanderziehen der Rippen. Der Schnitt kann beliebig nach aussen verlängert werden. Es wird sich nun zeigen, ob man genügend Platz hat, ob man event. mit Resection einer oder mehrerer Rippen oder partieller Resection des Sternums auskommt. Findet man, dass das Herz noch weiter zugänglich gemacht werden muss, so bei starker Blutung, bei einer Verletzung unter dem Sternum, so wird sofort ein Längsschnitt in der Mitte des Brustbeins geführt und die Weichtheile abgelöst. Der Schnitt beginnt nach Bedarf in der Höhe des oberen Randes der 3. Rippe und endigt event. am oberen Rande der 6. Rippe. Die Rippenknorpel der betreffenden Rippen werden dicht am Brustbein durchschnitten und die Knochenweichtheillappen stark nach oben und unten aussen zurückgezogen. Die Art. mamm. kann geschont werden. Oeffnet man nun den Herzbeutel mittelst Längs- oder Kreuzschnitt, so hat man eine gute Uebersicht, die sich durch Abkneifen des Sternalrandes noch erweitern lässt (s. Fig. 3).

Man kann nun das Herz luxiren und soweit anziehen, dass der grösste Theil des rechten Vorhofs, der Sulcus coronarius, die grossen Arterien, die Herzkammern von jeder Seite und auch der linke Vorhof z. Th. zugänglich werden.

Will man mit Schonung der Pleura vorgehen, so wird man am Rande des Sternums den ersten Schnitt vertiefen und mit

vorsichtiger Ablösung der Pleura costalis und pericardiaca Schritt für Schritt weiter gehen, die Rippen am Sternum abtrennen und nach Bedarf reseciren. Mit ganz besonderer Vorsicht sollte man die Pleura vom Pericard ablösen, und so mag es in günstigen Fällen gelingen, eine Pleuraverletzung zu vermeiden.

Fig. 3.



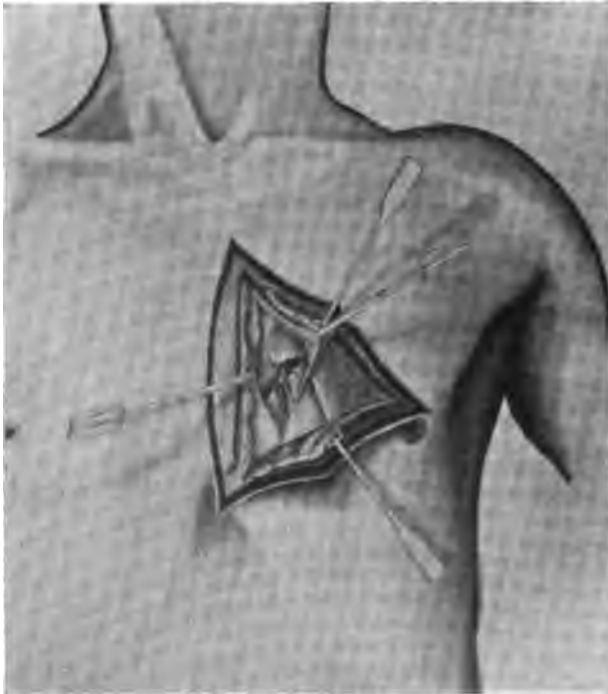

Die Freilegung des Herzens.

Das wäre also schliesslich eine Schnittführung, wie sie Durante angegeben hat.

Nach vielen Ueberlegungen und Leichenstudien bin ich dazu gekommen, Ihnen in der geschilderten Weise die Freilegung des Herzens zu empfehlen. Ich halte es für selbstverständlich, dass man bei einer rechts gelegenen Wunde, wenn nicht genügende Gründe dagegen sprechen, von rechts eingeht.

Sie gewährt den Vortheil, dass sie den verschiedenen Verletzungen angepasst werden, dass man sich mit einem Intercostalschnitt (Wilms) begnügen kann, event. mit Aufklappen einer oder mehrerer Rippen. Sie kann auf das Schnellste zu einer Freilegung des Herzens ausgedehnt werden. Sie erlaubt unter Berücksichtigung der äusseren Wunde vorzugehen und gestattet unter günstigen Umständen eine Schonung der Pleura.

Schlussfolgerungen bezüglich der Freilegung des Herzens.

Operationen in der Sauerbruch'schen Kammer oder mit dem Brauer'schen Tisch geben uns die grössten Vortheile.

Selbst mit diesen gewichtigen Hilfsmitteln bleibt der Grundsatz bestehen, dass das Herz in möglichst schonender Weise freigelegt werden soll, und zwar dem einzelnen Fall entsprechend.

Die Knochenlappenmethoden sollen in möglichster Beschränkung zur Anwendung kommen und nur unter zwingender Indication.

Sie sind sehr eingreifend und infectionsgefährlich. Stets soll man vorher versuchen, mit dem kleinsten Eingriff auszukommen. Dass dieser Versuch nicht auf Kosten der sicheren Blutstillung fortgesetzt werden darf, ist einleuchtend.

Allein es wird Fälle geben, wo wir noch viel vorsichtiger zu Werke gehen müssen.

Wir haben gesehen, dass bei einer nicht unbeträchtlichen Anzahl von Herzverletzungen die Diagnose schwankend ist. Nehmen wir den Fall an, dass die äussere Wunde entfernt vom Herzen liegt. Hier ist die Probe-Pericardiotomie am Platz. Sie muss auf eine Weise ausgeführt werden, welche die meiste Sicherheit bietet, sowohl für die Schonung der Pleuren, sowie für gute Entleerung des Herzbeutels.

Diese Bedingung erfüllt meines Erachtens eine Methode, welche ich Ihnen schildern will.

Ein bogenförmiger Schnitt verläuft am unteren Rande der 7. linken Rippe, ca. 6 cm lang nach der Basis des Proc. ensiformis hin und quer über diesen hinweg. Der Schnitt wird so vertieft, dass der 7. Rippenknorpel dicht an seinem Sternalansatz durchschnitten werden kann. Die Art. mamm. wird geschont. Der Finger dringt nun unter Abdrängung der Weichtheile unter das Sternum, also zwischen den unteren Partien des Muscul. trian-

gular. sterni und den sternalen Partien des Zwerchfells. Das Lig. sterno-pericard. inf. giebt event. eine gute Leitung. Mit der Kneifzange wird ein Stück des Sternums und des 7. Rippenknorpels abgetragen, und event. noch der 6. Rippenknorpel resecirt. Geht man nun unter Abziehung der 7. Rippe und des Sternums direct

Fig. 4.



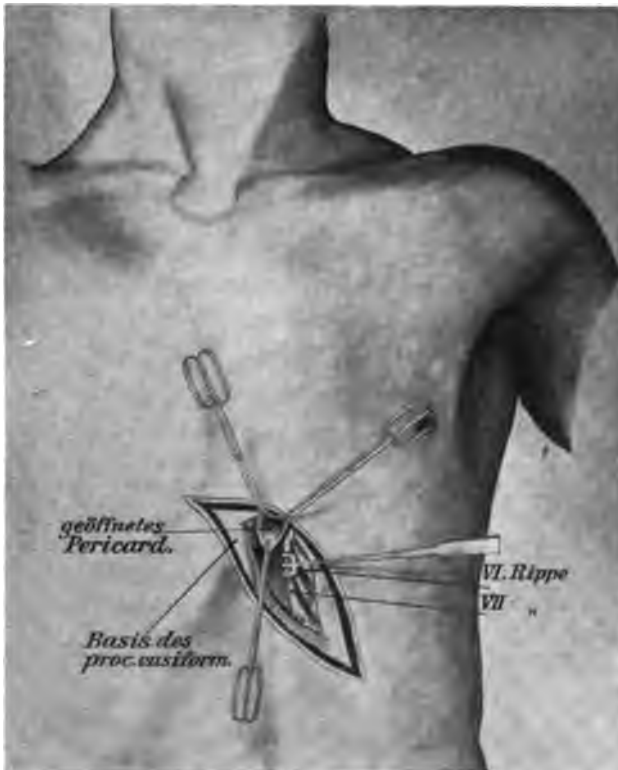

Die (Probe-)Pericardiotomie.

im Zellgewebe nach oben, so findet man unter einer mehr oder minder dicken Fettschicht den Herzbeutel am sichersten frei von dem Pleuraüberzug (s. Fig. 4). Je mehr der Herzbeutel gefüllt ist, desto leichter ist die Operation. Man muss sich unter dem Brustbein nur immer nach oben halten, um nicht die Peritonealhöhle zu verletzen. Es ist ausserordentlich leicht, hier den Herz-

beutel zu öffnen und sich von seinem Inhalt zu überzeugen. Es ist ebenso leicht, ihn zu schliessen als gut zu drainiren. Hier ist nun auch die Gelegenheit zu erörtern, wie eine gute Drainage des Herzbeutels beschaffen sein muss. Es genügt durchaus nicht, dass man, wie bisher, nur links den Herzbeutel geöffnet hat, denn es kann sich nach rechts hin sehr leicht eine Absackung bilden. Man muss vielmehr den Herzbeutel so drainiren, dass der Pericardialraum sowohl rechts wie links entleert werden kann. Eine Sicherheit giebt nur die empfohlene Methode, indem man von dem geschilderten Operationsschnitt aus nach rechts über die V. cava infer., und nach links ein Drainrohr einführt. Zugleich hat man den Herzbeutel an seiner tiefsten Stelle geöffnet.

Hat man nun bei der Pericardiotomie den Eindruck gewonnen, dass es sich um eine Verletzung des Herzens handelt, so kann man sofort zu der Freilegung des Herzens in der oben geschilderten Weise schreiten, indem man den 6. Rippenknorpel an seinem Ansatz durchschneidet.

Mag man nun das Herz frei gelegt haben, wie man will, mit dem Anschneiden des Herzbeutels kommt ein kritischer Augenblick. Man muss auf eine stärkere Blutung gefasst sein.

4. Die Beherrschung der Blutung bei grösseren Herzwunden und die Herznaht.

Damit kommen wir zu einer Erörterung, welche m. E. für die weitere Entwicklung der Herzchirurgie die allergrösste Bedeutung beansprucht. Es handelt sich um die Beherrschung der Blutung aus dem Herzen. Es handelt sich darum, blutsparend zu operiren, ja so seltsam es klingen mag, es kommt darauf an, dass wir im Nothfall im Stande sind, für Momente blutleer zu operiren. Denn wir müssen sehen, wo die Wunde sitzt, wie sie beschaffen ist, wir müssen die Nadel richtig führen, einen Fremdkörper erkennen u. s. w.

Für eine Anzahl Herzwunden ist diese Bedingung ohne Weiteres gegeben. Die Blutung ist gering. Sie kann nach Anziehen der ersten Nahtschlinge durch Fingerdruck oder Einführen eines Fingers in die Herzwunde beherrscht werden. Es liegen aber eine Anzahl Berichte vor, wo die Blutung eine ganz ausserordentliche war. Die Patienten verbluteten sich auf dem Tisch.

Noch mehr starben kurz nach der Operation oder sie wurden in Folge des Blutverlustes widerstandslos gegen eine Infection. Auch ich kann aus Erfahrung reden. Ich habe manche Blutung in meiner chirurgischen Thätigkeit gesehen, aber noch nie eine solche, wie ich sie bei meiner zweiten Herznaht erlebte. Wie aus einer Quelle ergoss sich ein breiter Blutstrom, die ganze Herzoberfläche bedeckend. Es war unmöglich, etwas von der Herzwunde zu sehen. Nur der Finger konnte nothdürftig orientiren. Man legt die erste Naht und zieht die Fadenschlinge an. Die Blutung hält unvermindert an. Der Assistent führt den Finger in die Wunde. Die Blutung bleibt in gleicher Stärke. Das sind Momente, die man nicht vergisst! Man näht mühsam weiter. Mit der Verkleinerung der Wunde spritzt das Blut in hohem Bogen aus dem Herzen. Endlich nachdem 10 Nähte gelegt sind, steht die Blutung. Wer eine kleine Stichverletzung des Herzens, eine Schussverletzung aus kleinem Kaliber genäht hat, der kann sich noch lange keine Vorstellung machen, wie grosse Herzwunden bluten.

Wie können wir dieser eminenten Gefahr begegnen? Ist es möglich, blutsparend, ja blutleer am Herzen zu operiren?

Die Beantwortung dieser Frage hängt von zwei Umständen ab:

1. Wie verhält sich der Herzmuskel, wenn die Blutzufuhr vermindert oder aufgehoben wird?
2. Wie verhalten sich dabei die empfindlichsten Nervencentren?

M. H.! Schon unsere klinischen Erfahrungen sprechen für die Möglichkeit. Wir müssen uns nur erinnern, wie sehr bei einem stark gespannten Herzbeutel die Blutzufuhr zum Herzen vermindert ist; dass in den schlimmsten Fällen von Herzdruck immer noch Minuten vergehen, ehe der Tod eintritt. Und nun bitte ich Sie, die Verhältnisse bei meinem zweiten Fall von Herznaht zu berücksichtigen. Die Wunde begann $1\frac{1}{2}$ cm unterhalb der Ursprungsstelle der A. pulmonalis und verlief in grosser Ausdehnung der Ventrikellänge entsprechend. Sie gewährte dem Blut einen weit bequemeren Ausgang als die A. pulmonalis, und ganz sicher ist nur eine minimale Menge Blut von der Eröffnung des Herzbeutels resp. der Entfernung des abgebrochenen Messers bis zur Voll-

endung der Naht weiter befördert worden. Während dieser Minuten schlug das Herz ruhig weiter, obwohl doch in seine Coronararterien sehr wenig Blut gelangen konnte. Die Nervencentren aber zeigten sich nach der Operation völlig ungestört.

Wir können aber noch weitere Beweise bringen. Während mässige Blutungen aus dem Herzen schon durch das einfache Hervorheben aus dem Herzbeutel zum Stillstand kamen, so wurden bei starken Blutungen verschiedene Maassnahmen getroffen, welche sich als wirksam erwiesen.

Einige Operateure halfen sich durch gewaltsame Compression des Herzens, sie versuchten durch den Druck auf die Herzkammern die Wunde zu schliessen. Es ist wohl kein Zweifel, dass während dieser Compression die Herzthätigkeit aufgehoben wurde. Aus den Versuchen von Ziemssen's an dem Herzen der Catharina Serafin wissen wir, dass eine kurze starke Herzcompression sofort ein Delirium cordis zur Folge hatte, welches allerdings rasch vorüberging.

Andere Chirurgen sahen die Blutung stehen, wenn sie das Herz fassten und kräftig nach Aussen anzogen oder nach dem Brustbein hin abknickten.

Bei den geschilderten Maassregeln sind jedoch einige Male sehr bedrohliche Erscheinungen eingetreten. Die Patienten schienen sterbend. Allein wer wollte die Chirurgen tadeln, welche in einem Augenblick höchster Noth zu heroischen Mitteln griffen? Wenn wir kein anderes Mittel hätten, eine Blutung aus dem Herzen zu beschränken, so wären wir im gegebenen Moment verpflichtet, immer wieder darauf zurückzukommen. Ich glaube aber, es giebt ein anderes Mittel, welches schonender und sicherer ist. Man vermeidet die heftigen mechanischen Insulte und kommt sicherer zum Ziel, wenn man das Atrium venosum dextrum, d. h. die Vv. cavae bei ihrer Einmündung in den rechten Vorhof comprimirt. Ehe ich hierauf weiter eingehe, will ich erörtern, inwiefern ein kräftiges Anziehen des Herzens eine Blutung mässigt oder aufhebt. Leichenversuche geben uns leicht die Erklärung. Ein Zug der Längsachse des Herzens entsprechend nach aussen und abwärts bewirkt, dass die Vena cava inf. platt wie ein Band wird und eine Drehung erleidet. Der Zug pflanzt sich auf die Vena cava sup. fort, auch die Venae pulmonal. namentlich die rechten werden gespannt. In geringem Grade strecken sich die A. pulmonal. und die Aorta. Je

mehr der Zug nach aussen wirkt, desto stärker wird die Vena cava inf. gespannt. Die Spannung überträgt sich auf den Vorhof. Bei der Abknickung des Herzens auf das Brustbein spannt sich wiederum zuerst die V. cava inf. und je nachdem von rechts oder links abgelenkt wird, in besonderem Maass die V. v. pulmonal. sin. oder dextr. Die V. cava sup. und die grossen Arterien werden weniger beeinflusst.

Es ist einleuchtend, dass durch kräftiges Anziehen, sowohl wie durch Abknicken des Herzens eine Blutung aus demselben mit ziemlicher Sicherheit herabgesetzt werden kann. Denn zum Mindesten wird die Zufuhr aus dem grossen Gebiet der V. cava inf. sehr beschränkt oder aufgehoben.

Ich kann Ihnen jedoch diese Methoden nicht empfehlen. Wenn auch das menschliche Herz, wie wir erfahren haben, mannigfache mechanische Insulte ohne dauernden Schaden verträgt, so halte ich es doch für die erste Pflicht eines Chirurgen, sie auf ein möglichst geringes Maass herabzusetzen.

Die Fixation des Herzens, also auch die Möglichkeit das Herz nach aussen zu ziehen, schwankt nicht sowohl dem Alter nach, sondern scheint auch individuell verschieden. Man kann mit einem gewaltsamen Zug oder einer Abknickung unberechenbare Wirkungen hervorbringen.

Zur Entscheidung der Frage, wie sich ein Herz bei abgeschnittener Blutzufuhr verhält, wie es eine Compression des rechten Vorhofs verträgt, bedurfte es des Thierexperiments. Die Resultate, welche einzelne Forscher bei Unterbindung einer Coronar-Arterie erhielten, führten zu dem Schluss, dass die Unterbrechung der Blutzufuhr in einem Stamm der Coronar-Arterien den Herztod zur Folge habe. Das Hundeherz fängt an zu flimmern und steht still. Tigerstedt sagt dagegen sehr richtig, dass das Herz lange nicht in dem Maasse von der Blutzufuhr abhängig ist, als man es sich früher gedacht hat.

Zum Beweise dafür unterbrach er bei einem Kaninchen während 6 Minuten die Blutzufuhr zum Herzen und sah danach das Herz sich erholen.

Nach ihm gelingt es ein Herz, das 10 Minuten und länger aus der Circulation ausgeschaltet ist, durch Speisung mit arteriellem Blut wieder zu beleben und zu kräftiger Contraction anzuregen.

Ich entnehme weiter einer Arbeit von v. Frey, dass T. beim Hund 2 Minuten lang die Vorhöfe abgeklemmt hat. Das Herz nahm nach Lösung der Klemme seine normale Thätigkeit wieder auf.

Das Flimmern und Absterben des Hundeherzens kann demnach nicht auf eine Unterbrechung der Blutzufuhr zurückgeführt werden. (Tigerstedt - v. Frey.)

Der höchst interessante Versuch Deneke's zeigt, dass das herausgeschnittene menschliche Herz wieder zum Schlagen zu bringen ist.

Für unsere Zwecke kann ja nur in Betracht kommen, wie sich ein Herz bei verminderter Blutzufuhr verhält resp. wie es eine kurz dauernde totale Ausschaltung der Blutzufuhr verträgt.

Es ist bekannt, dass das Hundehertz ganz ausserordentlich empfindlich ist. Wir haben deshalb Hunde zu unseren Versuchen benutzt.

Das Resultat der Versuche ist folgendes:

Bei einem Hunde wurde unter Compression des rechten Vorhofs blutleer eine Wunde des linken Ventrikels genäht. Der Versuch gelang vollkommen. Der Hund ging an Infection zu Grunde. Bei einem zweiten Hunde, dessen Herz von vornherein schlecht arbeitete, wurde der Vorhof 40 Secunden comprimirt. Der Hund lebt noch und befindet sich wohl. Ein dritter alter Hund blieb auf dem Tisch. Der linke Ventrikel war von oben bis unten geschlitzt und sollte unter Blutleere operirt werden. Der Herzmuskel aber vertrug keine Naht. Eine jede Naht schnitt durch.

Herr College Gottlieb in Heidelberg hatte nun die Güte, in seinem Institut drei Versuche vorzunehmen.

Protokoll der am 4. März 1907 im pharmakologischen Institut in Heidelberg ausgeführten Experimente.

(Prof. Gottlieb, Prof. Magnus, Dr. Noetzel.)

1. (Operateur Prof. Magnus): Mittलगrosser Pinscher. Athmungsapparat. Aethernarkose (Morphium). Spaltung des Sternums.

Vollkommene Compression des rechten Vorhofs 2 Minuten lang. Das Herz schlägt weiter.

Pause von 3 Minuten.

Darauf Stich in den linken Ventrikel, starke Blutung, dieselbe wird durch nicht vollkommene Compression des rechten Vorhofs fast vollkommen, durch gleichzeitigen leichten Druck auf die Wunde ganz vollkommen gestillt,

sodass die Naht ausgeführt werden kann (Prof. Magnus), die Compression dauert 3 Minuten.

Das Herz schlägt weiter.

Das Thier lebt noch 15 Minuten, darauf Durchschneidung beider Vagi, Flimmern, Exitus.

II. (Operator Dr. Noetzel): Ueberdruckapparat. Aethernarkose (Morphium), grosser Jagdhund.

Fenster in den Thorax links neben dem Sternum, Rippenknorpel durchtrennt, Rippen zur Seite gezogen, sehr bequemer Zugang. Spaltung des Herzbeutels, Fadenzügel durch die Herzspitze zum Anziehen. Stich in den linken Ventrikel, vollkommene Compression des rechten Vorhofs, Blutung steht vollkommen, Compression $1\frac{1}{2}$ Minuten, Herz schlägt weiter. Naht.

Nochmalige Compression gleich darauf bewirkt Flimmern und Tod.

III. (Operator Prof. Magnus): Spaltung des Sternums.

Umschnürung des rechten Vorhofs an den Hohlvenenmündungen mit Bindfaden, vollkommen fest 1 Minute lang.

Nach ca. 40 Secunden Herzstillstand. Die Minute wird abgewartet, worauf nach Lösung der Fadenschlinge das Herz weiterschlägt.

Pause von 3—4 Minuten.

Darauf noch einmal feste Abschnürung, Stich in den rechten Ventrikel, die Blutung steht vollkommen, Naht der Herzwunde unter vollkommener Blutleere. Das Herz schlägt weiter. Dauer der Compression 1 Min. 40 Sec.

Darauf nach einer Pause von ca. 6 Minuten werden die langgelassenen Fäden der Naht noch einmal angezogen:

Auf Anziehen der Fäden der Naht folgt Flimmern und Herzstillstand.

Diese Versuche haben also ergeben:

1) Durch Compression des rechten Vorhofs kann die Blutung aus jeder Herzwunde gestillt, bei unvollkommener Compression immerhin so weit beherrscht werden, dass die Naht fast blutleer ausgeführt werden kann.

2) Die unvollkommene Compression verträgt das Hundeherz bis zu 4 Minuten sicher, wahrscheinlich noch länger, die vollkommene sicher $1\frac{1}{2}$ Minuten lang, darüber hinaus unsicher.

3) Zweifellos verträgt das menschliche Herz viel mehr. Beim Hundeherzen ist speciell das „Flimmern“ das deletäre, eine Erscheinung der Muskelinsufficienz, die nur beim Hunde fast irreparabel, bei Kaninchen und Katzen eine vorübergehende ist.

M. H.! Unsere Erfahrungen sowohl, wie das Thierexperiment geben uns die Berechtigung, in gefahrdrohenden Augenblicken die Compression des rechten Atrium venosum in Anwendung zu

bringen. Ich für mein Theil würde in einem Falle heftiger Blutung ohne Bedenken dazu schreiten.

Die Compression ist leicht auszuführen. Es bedarf allerdings einiger Vorübung an der Leiche. Am Besten bedient man sich wohl der Finger, obwohl eine Compression vermittelt einer mit luftgefüllten Drainageröhren armirten Klemme weniger Platz erfordert.

Während man das Herz sanft mit der rechten Hand aus dem Herzbeutel hebt, geht man mit der linken Hand von unten in den Herzbeutel. Sofort fühlt man die Vena cava inf. und ihre Einmündungsstelle in den rechten Vorhof. Es ist nichts leichter, als sie zwischen Zeigefinger und Ringfinger zusammenzudrücken. Durch Hinaufschieben der Finger verlegt man die Einmündung der Vena cava superior. Es ist zweckmässig, dass man dicht an der Wand der Vena cava inf. nach oben geht, um nicht die Einmündungsstelle der Vena magna cordis zu verlegen.

Wir haben es nun völlig in der Hand, die Blutzufuhr nach Bedarf zu beschränken oder sie völlig aufzuheben. Wir können auch die völlige Compression der Vena cava inf. ausführen, ohne die obere Hohlvene zu beeinträchtigen.

Dass man eine totale Unterbrechung der Circulation nicht ohne dringenden Grund und dann nur für Momente ausführen wird, bedarf keiner Erörterung.

Jedenfalls haben wir in der Compression des rechten Atrium venosum ein Mittel, um die schwerste Herzblutung sofort zum Stehen zu bringen.

Ueber die Herznaht selbst kann ich mich kurz fassen.

Wir haben ja erfahren, dass man einem Herzen viel zumuthen kann. Ich bin völlig der Meinung, dass wir gegebenen Falls ganz energisch zufassen müssen. Denu es handelt sich ja oft darum, einer furchtbaren Situation gerecht zu werden. Allein was wir dem Herzen ersparen können, das müssen wir ihm ersparen. Das Fassen der Herzwunde mit Klemmen oder Zangen ist bedenklich. Es ist Ihnen ja allen bekannt, dass man durch Anziehen des Herzbeutels das Herz nach der Brustwunde bringen kann und das ist wohl die schonendste Methode, ein Herz zur Naht in die richtige Lage zu bringen.

Oft ist mit der ersten richtig sitzenden Naht die Hauptschwierigkeit überwunden.

Die Warnung, bei der Naht das Endocard mitzufassen, beruht doch wohl zu sehr auf grauer Theorie. Die Hauptsache ist, dass man nur an beiden Wundrändern nicht zu wenig fasst! Hat man ein brüchiges Herz vor sich, so wird der Patient verloren sein, wenn man nicht mit Einnähen des Pericards eine haltbare Naht zu Stande bringt.

Eine fortlaufende Naht anzuwenden, halte ich für gewagt. Eine Drahtnaht, wie sie in Anwendung gekommen ist, muss ich dringend widerrathen. Das Richtige ist natürlich die Knopfnah und ich würde feine Seide dazu nehmen. Das Nachgeben einer Catgut-Naht hat in einem Falle den Tod zur Folge gehabt (Schönborn). Man soll nie vergessen, dem Herzen, welches während der Naht unregelmässig arbeitet, Erschöpfungszeichen bietet, nach Möglichkeit eine Ruhepause zu gönnen, indem man es in seine natürliche Lage zurücksinken lässt und sich aller Manipulationen enthält.

5. Statistik.

Derselben sind 124 Fälle von Herznaht zu Grunde gelegt. Ausserdem wurden Herzoperationen ohne Herznaht 10mal ausgeführt, davon 6mal wegen Schussverletzung, 4mal wegen Stichverletzung; 8 von diesen Fällen hatten günstigen Ausgang, 2 starben.

Von den 124 Fällen von Herznaht sind

geheilt : 49 = ca. 40 pCt.

gestorben : 75 = ca. 60 pCt.

Tabelle 1.

	Zahl der Fälle	Geheilt	pCt.
Es waren:			
Stichverletzungen (u. 1 Pfählungsverletzung)	109	43	39,4
Schussverletzungen	15	6	40
Es betrafen:			
den linken Ventrikel	55	25	45
den rechten Ventrikel	50	16	32
den linken Vorhof	3	2	—
den rechten Vorhof	4	2	—
Schuss durch das Septum ohne Eröffnung der Ventrikel	1	1	—
Ohne specielle Angabe	11	3	—

Die Tabelle ergibt, dass Stich- und Schusswunden des Herzens fast gleiche Resultate ergeben haben. Wunden des linken Ventrikels sind etwas häufiger, als die des rechten und haben einen höheren Heilungsprocentsatz.

2 Herzwunden waren bei 16 Patienten vorhanden, davon 10mal der Einschuss an der Vorderwand, der Ausschuss an der Hinterwand des Herzens. Bei den Patienten von Walker (Hahn) bestanden 8 Stichwunden des linken Ventrikels, davon 2 in denselben penetrirend. Nicht in das Herzlumen penetrirend bzw. nicht sicher penetrirend waren die Herzwunden bei 12 Fällen (geheilt 6).

Die Pleura war primär nicht verletzt und wurde auch bei der Freilegung des Herzens nicht eröffnet in 9 Fällen (geheilt 3, gestorben 6); dabei wurde genäht: der rechte Ventrikel in 5, der linke in 4 Fällen. Bei 2 dieser extrapleural operirten Patienten wurden bei der Section ausgedehnte alte pleuritische Verwachsungen constatirt.

Das Herz wurde von rechts her freigelegt, weil die äussere Verletzung an der rechten Thoraxseite ihren Sitz hatte, in vier Fällen, von denen 3 den rechten Ventrikel, 1 den rechten Vorhof betrafen.

Zweimal wurde die Arteria coronaria sinistra unterbunden bzw. umstochen (Pagenstecher II und Capellen), beide Patienten starben in Folge Infection. Die Frage, ob der Hauptstamm einer Coronararterie unterbunden werden kann, ohne dass das Herz versagt, kann nicht mit Sicherheit beantwortet werden. Wie die vortrefflichen stereoskopischen Bilder von Jamin-Merkel zeigen, bestehen beim Menschen bezüglich der Anastomosen individuelle Verschiedenheiten. Es ist aber keine Frage, dass wir gegebenen Falls die Unterbindung versuchen müssen. Aeste der Coronararterien kann man wohl sicher ohne Schaden unterbinden. Eine Verletzung der Vena magna cordis muss mittelst Naht der Wand behandelt werden.

Die Drainage.

Zählt man von den 124 Fällen von Herznaht 16 ab, bei denen der Tod vor Beendigung der Operation oder innerhalb der 1. Stunde nach derselben eintrat, ferner 18 Fälle ab, bei denen

über Versorgung des Pericards und der Pleura nichts Näheres bekannt ist, so bleiben 90 Fälle, die in der Frage der Drainage statistisch verwertbar sind.

Tabelle 2.

	Zahl der Fälle	geheilt	gestorben
1. Pericard und Pleura völlig geschlossen .	21	12	9
2. Pericard und Pleura drainirt	28	17	11
3. Pericard geschlossen, Pleura drainirt . . .	18	5	13
4. Pericard geschlossen } über die Versorgung	7	4	3
5. Pericard drainirt } der Pleura nichts	7	3	4
			Sicheres bekannt.
6. Bei den 9 extrapleural operirten Fällen			
wurde das Pericard geschlossen	4	3	1
drainirt	5	—	5

Ich wage nicht, aus den kleinen Zahlenreihen bindende Schlüsse zu ziehen. Ich muss aber doch darauf aufmerksam machen, dass die extrapleurale Herzverletzungen $66\frac{2}{3}$ pCt. Mortalität ergaben und dass dieser schlechte Prozentsatz mit der Drainage des Pericards zusammenfällt. Denn sämtliche drainirten Fälle sind gestorben. Ein ungünstiges Resultat haben ferner die Fälle ergeben, bei denen das Pericard geschlossen und die Pleura offen gelassen wurde. Ueberwiegend Heilungen wurden erzielt durch völligen Verschluss der Pleura und des Pericards, noch bessere Resultate durch Drainage beider Höhlen.

Unsere Zahlen werden sich mit zunehmendem statistischen Material voraussichtlich bald verschieben und so möchte ich trotz No. 2 der Tabelle für primären Schluss der Pleurahöhle stimmen, es sei denn, dass eine unstillbare Blutung im Brustraum zur Tamponade zwingt. Freilich ist vor dem Schluss die Pleura sorgfältig zu entleeren. Ferner empfiehlt es sich sehr, in den ersten Tagen der Nachbehandlung etwaige Luft oder Flüssigkeit, die sich nicht resorbieren will, durch Aspiration zu entfernen. Was nun die Versorgung des Pericards betrifft, so ist dasselbe insgesamt in 50 Fällen geschlossen (geheilt 24, gestorben 26), in 40 drainirt (geheilt 20, gestorben 20).

Von den primär mit völligem Verschluss behandelten Fällen musste später der Herzbeutel wieder geöffnet werden in 3 Fällen

(Vogel, Zoëge v. Manteuffel, Pic et Romme). Es muss bei den drainirten Fällen überhaupt in Rechnung gezogen werden, dass es sich in einer Anzahl derselben um eine Drainage durch Tampon gehandelt hat, und dieser Tampon führte mehrmals zu Secretverhaltung und in Folge dessen bedrohlichen Erscheinungen (Borchardt, Gibbon). Ein Operateur beobachtete, dass sich ein Gazestreifen strangulirend um das Herz wickelte. Man wird also besser mit Gummiröhren drainiren.

Ich glaube, dass die bisherige Art der Drainage ihren Zweck nicht vollkommen erfüllte und zwar aus Gründen, welche ich bei Besprechung der Pericardiotomie angeführt habe. Eine Drainage vom tiefsten Punkt wird wohl sicherlich bessere Resultate bringen. Wir müssen überlegen, dass wohl nach jeder Freilegung des Herzens eine seröse Pericarditis mässigen Grades folgt. Je nachdem das Pericardium viscerales mehr oder weniger mechanisch insultirt oder inficirt wird, müssen wir auf mehr oder weniger starke Exsudation gefasst sein. Man hat also in jedem einzelnen Falle zu erwägen, ob eine Drainage des Pericard rathsam ist oder ob man es schliessen kann. Im letzteren Falle sollte man den Herzbeutel neben dem Schwertfortsatz des Brustbeins einnähen, damit man ihn jederzeit eröffnen und drainiren kann.

Eine vollkommene Schliessung des Pericards bei offener Pleura ist sehr gefährlich. Das erklärt sich, wenn man bedenkt, dass die so oft eintretende Infection der Pleurahöhle leicht die Herzbeutelwunde inficiren und zu einer Eiterung im geschlossenen Pericard Veranlassung geben kann.

Complicationen bei den geheilten Fällen (49).

Nur in der Minderzahl der Fälle war der Wundverlauf völlig ungestört. Man liest von Heilungen in 12 bzw. 15 Tagen. Ein Patient verliess schon am 10. Tage nach der Operation das Bett, was gewiss nicht unbedenklich war. Im Uebrigen war die Nachbehandlung meist eine mehr oder weniger mühsame.

Entzündung des Pericards ist sehr häufig beobachtet. Dass die secundäre Wiedereröffnung des Herzbeutels nothwendig werden, und dass es zu Secretverhaltung hinter Tampons im Herzbeutel kommen kann, ist schon oben erwähnt.

Auch seröse Pleuritis wurde mehrmals constatirt und machte die Punction nothwendig.

Der Patient von Schachowski überstand seröse Pericarditis und Pneumonie, der von Borchardt Pericarditis externa, doppel-seitige Bronchopneumonie und Pleuritis.

Empyem der linken Pleura trat bei 6 Fällen hinzu, Behandlung: Rippensection, Pleurotomie.

Eitrige Pericarditis und Pleuritis machten 3 Patienten durch, Schwerin's Patient ausserdem noch eine Pneumonie.

Delirien nach der Operation erwähnt bei seinem Patienten: Hill, eine Psychose: Somerville, krampfartige Anfälle: Schubert.

Die Secundärnaht der äusseren Wunde war zweimal, ebenso zweimal Plastik der Thoraxwunde nothwendig.

Ich hatte bei meiner ersten Herzoperation die grössten Bedenken, dass Embolien von der Nahtstelle aus eintreten könnten. In der Litteratur sind darüber jedoch nur sehr wenige Beobachtungen zu finden. Vogel giebt an, dass er bei seinem Patienten in der 2. und 4. Woche einen links- und einen rechtsseitigen Lungeninfarct constatirte. Ueber Embolien siehe auch im folgenden Abschnitt.

Complicationen und Todesursachen bei den gestorbenen Fällen (75).

Die Statistik der Todesursachen ist besonders bemerkenswerth. Von 75 Patienten starben 16 auf dem Operationstisch resp. innerhalb der ersten Stunde p. o., 17 einige Stunden bis zu 2 Tagen p. o., in Folge des Blutverlustes und Collapses, also 44 pCt. In Folge Infection starben 30, also 40 pCt. Mithin starben von den 75 Patienten 84 pCt. an den Folgen des Blutverlustes und der Infection.

Wir wollen hoffen, dass es uns in Zukunft gelingt, bei unseren Operationen den Blutverlust einzuschränken, dann würde immerhin noch ein weiterer gewisser Procentsatz Herzverletzter dem Leben erhalten werden.

Was die Infection betrifft, überhaupt die Sicherheit der Herzoperationen, so hat uns Sauerbruch den Weg gewiesen, der uns zweifellos zu besseren Resultaten führen wird.

Die in Folge Infection gestorbenen 30 Patienten sind fast alle an eitriger Pericarditis und Pleuritis zu Grunde gegangen, bei 12 von diesen war das Pericard primär geschlossen worden.

Bei dem Patienten von Giordano fanden sich (am 19. Tage p. o. gestorben) multiple Lungenabscesse, Pleuritis purulenta, Pericardverwachsungen in ganzer Ausdehnung. G. giebt, wie noch einige andere, selbst an, dass die Asepsis in Folge der Eile bei der Operation mangelhaft gewesen sei, es sei keine Desinfection des Operationsfeldes möglich gewesen.

Der eine Patient von Fontan machte einen Lungeninfarct rechts durch, dann ein Empyem links (Thoracotomie), später eine Phlebitis am linken Bein. Patient schien geheilt, da erkrankte er noch nach 5 Monaten p. o. an eitriger Meningitis und starb an dieser am 4. Tage. Als Ursache der Meningitis wurde ein Gehirnabscess im rechten Schläfenlappen festgestellt. Es fand sich ferner ein abgekapselter eitriger, pleuritischer Herd, „Symphyse péricardique“ an der ganzen Vorderfläche des Herzens, aber locker. „Herzwand im Niveau der Narbe an Dicke vermindert. Innen ist auf der Narbe ein organisirtes, flottirendes Blutgerinnsel implantirt, ca. 2 cm lang, fest an seiner Basis, bröcklig an seiner Spitze.“ Pericard und Pleura waren primär geschlossen.

Dolcetti fand bei der Section seines Patienten partielle subphrenische eitrige Peritonitis, eitrige Mediastinitis, beginnende serösfibrinöse Pericarditis, auch Cimoroni constatirte einen subphrenischen Abscess.

An Bronchopneumonie starben 2 Patienten, 1 an schon vor der Operation bestehender Pneumonie, 1 an Myocarditis chronica (Potator); auch sonst wurde mehrfach bei Sectionen complicirende chronische Myocarditis constatirt (Weinlechner, Pagenstecher). Bei dem Patienten von Zulehner schnitten in Folge der Myocarditis alle Nähte durch, Patient verblutete sich auf dem Operationstisch.

An Peritonitis infolge Magenverletzung starb der Patient von Rothfuchs, auch sonst wurde mehrfach, namentlich unter den ad exitum gekommenen Schussverletzungen, Peritonitis als Complication festgestellt.

Wunden im Interventricularseptum wurden bei der Section gefunden in den Fällen von Parozzani und Sultan, auch der Patient

von Liscia hatte eine Wunde im Septum, die in den rechten Ventrikel perforirte.

Milesi constatirte die Durchschneidung eines dicken Papillarmuskels der Tricuspidalis und eine Wunde im Interventricularseptum. Er schreibt den Tod des Patienten der starken Insufficienz der Tricuspidalis zu, ausserdem bestand grosse hochgradige Anämie. Wolff (Barth) giebt im Sectionsbericht seines Falles I an, dass ein starker Trabekel ganz, und der vordere Zipfel der rechten Atrioventricularklappe zur Hälfte durchschnitten waren; Patient starb an doppelseitiger Pleuritis und an Herzschwäche.

Morestin konnte bei seinem Falle nur die Section des Herzens ausführen. Es wurde kein Ausschuss, die Kugel aber auch nicht im Herzen gefunden. Der Tod erfolgte nach vorhergehendem Wohlbefinden am nächsten Morgen p. o. plötzlich, wie bei einer Lungenembolie. M. nimmt deshalb eine Embolie des Geschosses in die Lunge an.

Schloffer hat einen Fall von nicht operativ behandeltem Herzschuss veröffentlicht, bei dem es zu einer Embolie des Geschosses in die rechte Arteria subclavia (axillaris) und zu einer ischämischen Lähmung des rechten Vorderarmes kam. Er bespricht dabei ähnliche, übrigens äusserst seltene Fälle aus der Literatur. In einem Falle von Schmidt war das Projectil durch eine Lungenvene eingedrungen, hatte das Herz passirt und war in die Arteria cruralis geschleudert.

Der Patient von Travers starb nach sonst glattem Verlauf am 11. Tage an Herztamponade durch ein Blutgerinnsel, das sich über der Nahtstelle gebildet hatte, trotz freier Drainage des Herzbeutels.

Gerzen's Patient starb am 53. Tage in Folge unerwarteter Blutung. Sectionsbefund: Perforation des linken Ventrikes, ausserdem Verwachsung der Herzbeutelblätter, begrenztes Empyem, Nephritis.

Spätfunde bei den geheilten Patienten mit Herznaht.

Um ein zusammenfassendes Bild über das spätere Befinden der Herzoperirten zu erlangen, habe ich an die betreffenden Operateure eine Umfrage ergehen lassen. Allen Herren, die die Freundlichkeit hatten, uns Auskunft zu geben, spreche ich an

dieser Stelle meinen verbindlichsten Dank aus. Theilweise waren die Patienten nicht mehr aufzufinden, einige sind an intercurrenten Krankheiten zu Grunde gegangen. In der Tabelle 3 sind eine Anzahl „Spätbefunde“ zusammengestellt.

T 2.

No.	Name des Operateurs	Wann operirt?	Percussion des Herzens	Auscultation des Herzens	pericardiale Verwachsungen
1.	Wilms	vor $\frac{3}{4}$ J.	normal.	normal.	—
2.	Sultan	vor 1 J.	do.	do.	—
3.	Wendel	vor $1\frac{1}{2}$ J.	do.	do.	—
4.	Gübell	vor $1\frac{3}{4}$ J.	do.	do.	sicher para- wahrscheinlich pericardiale.
5.	Kappeler	vor $3\frac{1}{4}$ J.	do.	do.	—
6.	Noll	vor $4\frac{1}{2}$ J.	do.	do.	—
7.	Hill	vor $4\frac{1}{2}$ J.	do.	do.	—
8.	Schwerin	vor $4\frac{3}{4}$ J.	do.	do.	Einziehung des Spitzenstosses (Pericarditis ex- terna schon vor der Operation).
9.	Riche	vor 5 J.	normal, nur ist d. Herzachse vertic. geword., Spitzen- stossnah d. Stern.	do.	systolische Ein- ziehung der Herzspitze.
10.	Isnardi- Colombino	vor 5 J.	normal (geringe Verbreiterung nach rechts).	do.	sichere Zeichen pericardialer Verwachsungen.
11.	Rehn	vor $10\frac{1}{2}$ J.	geringe Verbrei- terung nach rechts u. links.	Laut. systol. Ge- räusch a. d. Spitze, auch diastolisch. an der Basis.	—
12.	Hesse (2. Fall)	vor $1\frac{1}{4}$ J.	geringe Verbrei- terung nach rechts.	normal.	pericardiale Ver- wachsungen, Ver- lagerung des Herzens n. oben.

Launay's Patient ist 2 Jahre nach der Operation an typhösem Fieber verstorben. Er hatte während der 2 Jahre nur ein wenig Oppressionsgefühl beim Treppensteigen und raschen Laufen. Die Auscultation und Percussion des Herzens hatte stets normale Be-

belle 3.

pleurale Verwachsungen	Art der Drainage	a) Beschwerden? b) Herzthätigkeit?	Sonstige Bemerkungen
—	keine Drainage.	a) Herzklopfen, Schmerzen im l. Arm. b) normal.	Rippendefect in der Gegend d. Spitzensstosses.
—	Pericard geschlossen, Lungenlappen ange-näht.	a) öfter Schmerzen i. d. Arm ausstrahlend. b) normal.	—
—	Pericard geschlossen, Extrapleural.	a) bisweil. leicht. Schmerz in der Herzgegend. b) kräftig, ruhig.	partiell in d. Narbe freiliegendes Herz.
—	Pericard und Pleura drainirt.	a) keine. b) regelmässig.	Thürflügelnarbe, an den Korpeln kleine Buckel.
pleurit. Schwarten l. h. u. (Empyem!)	Pericard geschlossen, Pleura drainirt.	a) keine. b) ruhig.	—
—	Pericard und Pleura drainirt.	a) keine. b) regelmässig.	1 normaler Partus seit der Operation.
—	Pericard geschlossen, Pleura drainirt.	a) keine. b) kräftig, regelmässig.	—
Pleuritis chron. adhaesiva schon vor der Operation.	Pericard und Pleura tamponirt.	a) keine. b) ruhig, regelmässig.	—
—	keine Drainage.	a) keine. b) normal.	2 Partus seit der Operat. Consolidation des Lappens unvollkommen.
—	Pericard und Pleura drainirt (Pericard u. Lungenrand an die äussere Wunde genäht).	a) nur leichte Athemnoth bei schwerer u. langer Arbeit. b) normal.	Herznaht mit Metallnähten!
Abschwächung des Schalls u. Athemgeräusches h. l. u. (Empyem!)	Pericard und Pleura drainirt.	a) keine. b) ruhig, regelmässig.	Pat. war kurz vor Operation wegen Mitralinsufficienz v. Militär entlassen.
—	Pericard und Pleura drainirt.	a) Insufficienzerscheinung. d. Herzmuskels, ausserordentliche Erregbarkeit der Herzaction.	s. Zimmermann (Sitzung des ärztl. Vereins Nürnberg. 1. November 1906. Münch. med. Woch. 1907. S. 297).

funde ergeben. Pericard und Pleura waren drainirt gewesen, die Drains nach 48 Stunden entfernt. Section des Herzens: Fast totale Adhäsion des Pericards. Der Verlauf der Narben in der Herzwannd zeigt, dass die Kugel schräg durch die Ventrikelwand gegangen, deshalb hatte es nur in der Diastole geblutet. Die Narben sowohl an der Vorder- wie an der Hinterwand sind fest und zeigen keinen „schwachen Punkt“.

Auch Wennerstroem konnte das Herz einer Patientin sehen, bei der er 2 Jahre vorher zwar keine Herznaht, aber eine Jodoformgazetamponade des Herzbeutels gemacht hatte. Sie starb an einer Lungenentzündung. Es fanden sich keinerlei Pericardialverwachsungen.

Mehrere Operateure gaben bereits in ihren Veröffentlichungen an, dass ihre Patienten auch bei späteren Nachuntersuchungen völlig gesund und beschwerdefrei befunden seien, so: Pagenstecher, Ramoni, Watten, Giuliano, Picqué, Borchardt, Schachowski, Gibbon.

Tscherniachowski constatirte 10 Monate p. o. Klagen über Herzklopfen und zeitweilige Schmerzen in der Herzgegend. Herzdämpfung nach beiden Seiten etwas verbreitert. Wachtelschlagrhythmus der Herztöne im 3. Intercostalraum. Venenpuls am Halse. (Pericard und Pleura waren drainirt, der Heilungsverlauf ohne besondere Complicationen.)

Lisanti hörte 2 Monate nach der Operation bei seinem Patienten ein diastolisches Herzgeräusch und diagnosticirte ein partielles Herzaneurysma.

6. Als casuistischen Beitrag füge ich die Krankengeschichte des zweiten von mir operirten Falls von Herznaht bei.

Der 30jährige Maurer B. wird am 3. 11. 1906 nach zweistündiger Eisenbahnfahrt auf einem Sesselwagen ins städtische Krankenhaus gebracht. Er gibt an, immer gesund gewesen zu sein, heute früh um 9 Uhr sei er in einer Scheune beim Abschneiden eines Seiles, das geöffnete Messer in der rechten Hand, von einer Leiter herunter auf Stroh gesprungen, ausgeglitten und in das Messer gefallen. Er sei sofort wieder aufgestanden und in das 10 Meter entfernte Wohnhaus gegangen. Hier habe er das Messer seinen Angehörigen gezeigt, sich dann, weil er sich matt gefühlt habe, aufs Bett gelegt. Die Brustwunde habe garnicht geblutet. Jetzt habe er Schmerzen in der linken Brustseite und linken Schultergegend, seine Kraftlosigkeit sei so gross, dass er sich kaum mehr aufsetzen könne, auch sei ihm bange in der Herzgegend.

An der grossen Klinge des mitgebrachten gewöhnlichen Taschenmessers fehlt die ca. 2 cm lange Spitze.

Status praesens: 3 Uhr p. m. Die Körpergrösse beträgt 179 cm, der Knochenbau ist stark, die Musculatur kräftig, das Fettpolster dürrig entwickelt. Die Gesichtsfarbe blass, die Lippen sind blassroth, die Hände und Füsse fühlen sich kühl an.

Die linke Unterbrustseite erscheint vorgewölbt. Auf der linken Hälfte des Sternums findet sich dicht neben der Mittellinie in der Höhe des 4. Intercostal gelenkes eine annähernd querverlaufende, glattrandige, 1,2 cm lange, wenig klaffende, nicht blutende Wunde. Die Betastung der Umgebung der Wunde und der ganzen Herzgegend, besonders des 3. Intercostalraumes ist schmerzhaft, kein Emphysem. Die Herzdämpfung reicht bis zur Mitte des Sternums, dem oberen Rand der 4. Rippe und einer ca. einen Querfinger breit einwärts von der Mammillarlinie gelegenen Verticallinie. Der Spitzenstoss ist weder sicht- noch fühlbar, auch sonst kein palpatorischer Befund über dem Herzen. Die Herztöne sind ziemlich laut und rein. Ueber dem Bezirk der Herzdämpfung, am deutlichsten im 4. Intercostalraum ist ein sohartes, schabendes und kratzendes, der Herzthätigkeit synchrones, von den Athmungsphasen unabhängiges Geräusch zu hören. Der Puls ist kräftig, wechselnd in Füllung und Frequenz (60—80 pro Minute), er setzt spätestens alle 6, häufig schon den 3. und 4. Schlag aus. Blutdruck 110 ccm Hg. (Riva-Rocci). Die Athmung ist oberflächlich, mässig beschleunigt (18—25 pro Minute), die linke Brusthälfte bleibt dabei zurück. Die Bauchdecken sind, namentlich links oberhalb des Nabels gespannt. Der Lungenbefund ist ohne Besonderheiten, nur ist das Athmungsgeräusch über der linken Lunge, entsprechend der Schonung dieser Seite, leiser. Die flüchtige Untersuchung des kurz aufgesetzten Patienten ergibt links hinten unten vollen, hollen Lungenschall, kein Compressionsathmen.

4 Uhr p. m. Erbrechen von ca. 50 ccm Mageninhalt.

5 Uhr p. m. Der Puls ist kleiner und frequenter geworden (80—100 pro Minute), er setzt jetzt alle 2—3 Schläge aus. Klagen über starkes Beklemmungsgefühl, am stärksten bei der Ausathmung, ferner über Schmerzen in der linken Seite von der Schulter bis gegen die Darmbeinschaukel herunter. Die Augen liegen tiefer, die Blässe des Gesichtes hat zugenommen. Die Athmungsfrequenz beträgt ca. 26. Die Herzdämpfungsgrenzen liegen am unteren Rand der 3. Rippe in einer Linie fingerbreit lateral vom rechten Sternalrand, und annähernd in der Mammillarlinie. Die Herztöne sind leiser.

L. H. U. Compressionsathmen oder Schallabschwächung nicht nachzuweisen (Professor Dr. Lüthje).

Das stereoskopische Röntgenbild ergibt eine stark verbreiterte, einem massigen Kegel mit fehlender Spitze gleichende Herz-Herzbeutelfigur. Die Messerspitze steckt parallel der Stichwunde der Haut, also in einem zur queren Richtung wenig geneigten Winkel, hinter der Gegend des 4. linken Intercostal gelenkes.

Diagnose: Hämato-pericard und Herzverletzung.

Da Erscheinungen von zunehmendem Herzdruck vorliegen, wird zur Operation vorbereitet: 0,01 Morph., $\frac{1}{2}$ Spritze Digalen.

Narkose: 8 g Chloroform zur Annarkotisirung, dann im Brauer'sches Ueberdruckapparat Sauerstoffäthertropfnarkose (Aetherverbrauch 100 g.).

Operation: 5 Uhr 30 p. m. (Professor Dr. Rehn): Horizontalschnitt vom rechten Sternalrand über die Hautwunde weg und durch den 3. linken Intercostalraum hindurch bis in die linke Mammillarlinie. Freilegen der vierten linken Rippe, Durchschneiden ihres Knorpels etwa 4 cm vom Brustbein entfernt, ebenso Freilegen der fünften Rippe, Durchschneiden derselben an der Knorpelknochengrenze, Umklappen der beiden Rippenknorpel in ihren Brustbeingelenken und Auseinanderziehen der Wundränder. Keine Blutung aus den Haut- und Intercostalarterien. Auch die Blutung aus der vorliegenden verletzten Art. mam. interna ist kaum nennenswerth. Abbinden dieser Arterien. Die Pleura costal. sinistra ist breit eröffnet. Die Lunge entfernt sich aber bei ca. 8 cm Wasserüberdruck nicht über Fingerbreite von der Thoraxwand. Herzbeutel und pericardiales Fettgewebe durch Blutsuffusion beträchtlich verdickt. Die Messerspitze steckt an der bezeichneten Stelle (Röntgenbild) fest hinter dem Brustbein, sie reicht durch das Pericard in die Herzmusculatur hinein und hält das Herz gewissermassen am Brustbein fest. Ziemlich mühsame Entfernung der Messerspitze mit den Fingern. Rasche Eröffnung des Herzbeutels durch ca. 7 cm langen Schnitt in der Richtung der Herzachse. Im Herzbeutel massenhaft schwarzes, theilweise locker geronnenes Blut. Das Herz schwimmt auf dem Blut, es sind schwache seitliche Bewegungen an ihm zu fühlen, seine Consistenz ist ziemlich weich. Wegen abundanter Blutung ist eine Verletzungsstelle am Herzen nicht zu sehen. Dagegen fühlt die Hand hinter dem Sternum ein für den Daumen durchgängiges Loch in der Wand des rechten Herzens rechts vom Conus pulmonalis. Die Wunde verläuft annähernd in der Längsachse des Herzens; wie weit sie dem Vorhof oder der Kammer angehört, ist nicht zu entscheiden, da in dickem, das ganze Gebiet sofort überschwemmendem, continuirlichem Strome schwarzes Blut aus ihr herausschiesst. Während das Loch, soweit es geht, mit dem Finger zugehalten wird, wird die erste Seidenknopfnah in den unteren Wundwinkel mit runder Nadel gelegt. Der Faden wird als Zügel zum Anziehen des Herzens benutzt, da die Wunde ganz hinauf hinter das Brustbein sich erstreckte, die übrigen Fäden lassen sich jetzt leichter legen, es müssen 10 Fäden im Ganzen gelegt werden, bis die Oeffnung, aus der mit nach oben vorschreitender Verkleinerung in immer dünnerem, stärkerem Strahle synchron mit der Systole schwarzes Blut herausspritzt, vollständig verschlossen ist. Die Herzcontractionen, die bisher schwach gewesen waren, werden nach Schluss der Wunde allmählich wieder energischer, und das vorher ziemlich schlaffe Herz wird nach kurzen Intervallen wieder hart. Austupfen des Blutes und der zur Abspülung verwendeten physiologischen Kochsalzlösung aus dem Herzbeutel. Naht des Herzbeutels mit 7 Catgutknopfnähten. Adaption der Rippenstücke, Fixirung der Wundflächen des vierten Rippenknorpels durch einen Catgutfaden. Die Brustmusculatur und -Fascie wird unter Verstärkung des Ueberdrucks auf 14 cm Wasser mit Catgutknopf-

nähten, die Haut mit fortlaufenden Seidenfäden vernäht. Dermatol. Bindenverband.

Während der Operation 3 Kampherätherspritzen, da der Puls klein und frequent, während der Herznaht selber zeitweise unfühlbar geworden war.

6 Uhr 15 p. m. Sofort nach der Operation beträgt die Pulsfrequenz 120, der Puls ist klein, er setzt aber nicht mehr aus. An Stelle des Reibegeräusches ist ein klapperndes (Mühlen-) Geräusch getreten. Die Herzdämpfung reicht nur mehr zum rechten Sternalrand, und zum oberen Rand der vierten Rippe. Athemfrequenz 40.

6 Uhr 20 p. m. Radialpuls kaum fühlbar, etwa 110 pro Minute. Von der beabsichtigten Kochsalzinfusion wird vorläufig Abstand genommen, da die Venen der Extremitäten strotzend gefüllt sind (Erschwerung des Abflusses in das durch die Naht verkleinerte rechte Herz) 2 Spritzen Kampheräther.

6 Uhr 30 p. m. Puls leidlich kräftig, ganz regelmässig, 112 pro Minute, keine Stauung in den Extremitätenvenen mehr zu bemerken. Extremitäten kühl, Einwicklung derselben mit Flapellbinden, Hochlagerung der Beine, Kochsalzcognacklysma, $\frac{1}{2}$ Spritze Digalen, Sauerstoffinhalation.

8 Uhr p. m. Patient reagiert auf Anrufen. Athmung oberflächlich und frequent 40, Puls klein und frequent (120 pro Minute). 500 ccm Kochsalzlösung mit 5 Tropfen Adrenalin 1 : 1000 intravenös. Klagen über Durst und Schmerzen beim Athmen in der linken Brustseite und in der Nabelgegend. 0,01 Morph., Champagner.

4. 11. 1 Uhr a. m. Patient ist trotz seiner Schwäche sehr unruhig und bewegt andauernd Arme und Beine, und macht immer wieder vergeblich Versuche, sich bald auf die eine, bald auf die andere Seite zu legen, Puls 112, ziemlich kräftig. Athemfrequenz 42. Patient trinkt viel.

7 Uhr a. m. Klagen über Uebelkeit, Aufstossen, Schmerzen in der Milz- und linken Nierengegend, sowie über Schwerathmigkeit. Schleimhäute weisslich, Puls wieder kleiner, frequenter geworden (122). Abgang von Blähungen, 400 ccm Kochsalzlösung intravenös, Kochsalzcognacklysma, 1 Spritze Digalen.

10 Uhr a. m. Klagen über Aufstossen, sowie über Schmerzen in der Magengegend und in der linken Brustseite bis in die Weichengegend herunter. Leib aufgetrieben, Magen gefüllt. Puls leidlich kräftig. Herzthätigkeit gut sichtbar und fühlbar. Spitzenstoss im V. J. C.-Raum, 1 Finger breit einwärts von der Mammillarlinie. Herzdämpfung: Rechter Sternalrand, oberer Rand der 4. Rippe. Herztöne rein und ziemlich laut. Im Bereich der Herzdämpfung ist ein schabendes Geräusch zu hören, das sich bei der Inspiration verstärkt. Links seitlich unten abgeschwächtes Athmen. Die Menge des seit der Aufnahme entleerten Urins beträgt 400 ccm. Der Urin enthält weder Eiweiss noch Zucker. Einlauf kommt gefärbt zurück. 0,001 Atropin mit 0,01 Morph. succutan, Kaffee, Champagner.

6 Uhr p. m. Puls klein, 140 pro Minute, Blutdruck 96 ccm Hg. Athemnoth. Zahl der Athemzüge auf 52 gestiegen.

Herzthätigkeit nicht mehr zu sehen, an der Stelle der Operationswunde findet sich inspiratorische Einziehung. Herztöne rein und leise. In der linken

Seite Dämpfung bis gegen die mittlere Axillarlinie herauf, in der Achselhöhle Bronchialathmen, links oberhalb der 4. Rippe Vesiculärathmen, Patient wird aber nicht aufgesetzt. Atropin 0,001 mit 0,01 Morph., 400 ccm Kochsalzlösung intramusculär.

In der Nacht grosse motorische Unruhe und immer wieder Klagen über Schmerzen in der linken Rumpfhälfte. Der Puls, der sich nach der letzten Infusion kaum gehoben hatte, wird zusehends schlechter, trotz aller dagegen angewandten Mittel, ebenso wird die Athmung frequenter und oberflächlicher. Die Haut wird kühl, die Schultergegend bedeckt sich mit kaltem Schweiß. Da der Dämpfungsbezirk in der linken Brustseite unverändert geblieben ist, so wird 12 Uhr p. m. in der mittleren Axillarlinie punktiert, und es werden ca. 900 ccm blutiger Flüssigkeit aspirirt. Die Athmung scheint im Anschluss hieran vorübergehend freier, die Pulsfrequenz geht jetzt auf 112 herunter, zugleich aber wird der Puls kleiner, bis er am 5. 11. 2 Uhr 50 a. m. ziemlich plötzlich ganz aussetzt.

Sectionsprotokoll (Prof. Dr. Albrecht): Ziemlich grosse, sehr kräftig gebaute, gut genährte männliche Leiche. Das Gesicht blass-cyanotisch, die übrige Haut etwas blässer.

1 $\frac{1}{2}$ cm unterhalb der Höhe der linken Mammille verläuft eine 18 cm lange, zwischen Mammillar- und Axillarlinie beginnende, zuerst etwas nach vorn und innen, dann quer zur Längsaxe des Körpers verlaufende, bis zur Mitte des Sternums reichende, durch Seidennähte frisch vereinigte Schnittwunde. Das Abdomen etwas vorgewölbt und gespannt. Nach Durchtrennung der Nähte zeigt sich eine zweite, gleichfalls quer verlaufende Naht, den Pectoralis major durchsetzend. Nach deren Ablösung liegen die Knorpel der 4. und 5. Rippe bloss, die erstere etwa 1 cm nach innen von der Knorpelknochengrenze durchschnitten und wieder mit Catgut vereinigt, in ihrer Articulation mit dem Sternum gelöst und aufklappbar, an ihrer Hinterfläche die unterbundenen Mammargefässe frisch thrombosirt. Der Knorpel der 5. Rippe entsprechend gelöst und wieder vereinigt, gleichfalls umklappbar. Nach ihrer Zurücklegung zeigt sich in der ungefähr viereckigen, etwa handtellergrossen Oeffnung das präpericardiale, von Blut durchsetzte und leicht ödematöse, mässig entwickelte Fettgewebe, im äusseren oberen Winkel die eröffnete Pleurahöhle, in welcher medial die mit dem Herzbeutel und Zwerchfell leicht verklebte, mit letzterem leicht fibrös verwachsene, nach oben und innen gedrängte linke Lunge etwas über fingerbreit sichtbar ist; während der übrige sichtbare Theil der Pleurahöhle von sehr sehr stark blutig gefärbter Flüssigkeit grösstentheils ausgefüllt erscheint. Nach Abtragung des Sternums zeigt sich das Mediastinum anterius in nach oben zu abnehmendem Grade leicht sulzig und hämorrhagisch verdickt, das Pericard in der Gegend des rechten Vorhofs stark halbkugelig nach rechts gewölbt, in etwa 2 Fingerbreite dem durch den rechten Leberlappen nach oben gedrängten Theil der rechten Zwerchfellkuppe aufliegend. Die rechte Pleurahöhle leer mit glatter Serosa, die Pleura pericardiaca dextra ziemlich lebhaft injicirt, glatt, die linksseitige Pleura überall lebhaft geröthet, mit weinhefefarbigem dünnen fibrinösen Auflagerungen, besonders über

dem Zwerchfell und den hinteren Partien bedeckt. Die Menge der in der linken Pleurahöhle enthaltenen Flüssigkeit beträgt ca. 1300 ccm. Die vordere Wand des Herzbeutels durchsetzt, schief von links und hinten nach vorn und rechts etwa 6 cm weit verlaufend, eine Serie von Catgutnähten (dickes Catgut), von welchen eine in der Ausdehnung von etwa 1 cm das Pericard an die Vorderwand des rechten Ventrikels fixirt. Der Herzbeutel enthält kein Blut, sondern etwa 2 Weingläser einer leicht getrüben gelblichen Flüssigkeit, die mit Fibrinflocken untermengt ist. Das ganze Pericard ist mit einer bis etwa 1 mm dicken, weisslichen, in den hinteren Partien rosafarbenen, theilweise ziemlich zäh haftenden Fibrinschicht überzogen. Beide Ventrikel contrahirt, die Vorhöfe klein, der rechte breit, der linke nur eben mit dem Herzrohr vorliegend; an das letztere grenzt der zwischen Pflaumen- und Hühnereweite stehende Conus pulmonalis. Am caudalen Ende der dadurch bedingten Vorwölbung beginnt die ziemlich parallel und etwa 1 cm von der Interventricularfurche verlaufende Naht der Wand des rechten Ventrikels, welche etwa 4 cm lang erscheint; entsprechend der Vorwölbung des Conus ist der obere, etwa 5 cm lange Theil der vorderen Gefässfurche unter einem Winkel von etwa 120 Grad gegen den apicalen Theil abgelenkt. Im rechten Ventrikel und Vorhof mässig reichlich flüssiges Blut- und Speckgerinnsel von schwarzrother Farbe, in der linken Kammer Spuren von Blut- und spärlichem Speckgerinnsel. Musculatur beiderseits kräftig, blassbraunroth und sehr saftig, von heller Tonfarbe; in der Septumwand des rechten Ventrikels zeigt sich dicht oberhalb des oberen Endes der furchenförmig eingezogenen Naht eine zum Theil von postmortalem Gerinnsel, zum Theil von stecknadelkopf- bis erbsengrossen, verschieden fest anhaftenden, ziemlich glatten hellen Thromben bedeckte bezw. umgebene Oeffnung, welche in einen ungefähr sagittal gestellten und etwa $1\frac{1}{2}$ cm oralwärts im Centrum verlaufenden Spalt in der Musculatur führt. Die Ränder des Spalts ziemlich glatt. Auf der linksseitigen Septumwand keine entsprechende Veränderung. Zwischen zwei benachbarten Trabekeln im Conus ein nicht ganz linsengrosser, nicht adhärenter frischer Thrombus. Die Klappen mit Ausnahme leichter Verdickungen der Mitralis gehörig, ebenso die Aorta. Vorhof o. B. Die Zwerchfellkuppe links im 5., rechts im 4. Intercostalraum.

Die Milz klein mit gerunzelter Kapsel, weich, von blasser Schnittfläche.

Die Leber gross, von gehöriger Consistenz, auffallend blassgrauer Farbe. Die Schnittfläche mit spärlichem wässerigen Blute, prononcirtter Acinuszeichnung mit verbreiterten centralen Partien. Gallenblase in mittlerer Füllung.

Die Nieren etwas blutreich und saftig, sonst o. B. Die linke Lunge auf etwa die Hälfte des normalen Volumens verkleinert, besonders im Unterlappen, Consistenz überall mässig vermehrt, elastisch, die Oberfläche mit feinsten Fibrinauflagerungen. Auf der Schnittfläche ist der Oberlappen stark saftreich, der Saft überall klar. Der Unterlappen zum grössten Theil ganz oder fast luftleer von mässigem Blutgehalt, der stark vermehrte Saft stellenweise leicht getrübt.

Die rechte Lunge im Mittellappen und in den vorderen Randpartien des Oberlappens gebläht, in der Spitze des Oberlappens mit mehreren ziemlich tiefen narbigen Furchen, denen auf der Schnittfläche mehrere bis kirschrothe käsig-kreidige Herde entsprechen. Die hinteren Theile des Oberlappens und der ganze Unterlappen ziemlich stark ödematös, gegen den Hilus des Unterlappens zu eine etwa pflaumengrosse Atelektase. Die Bronchialdrüsen o. B.

Magen und Darm stark gebläht, Peritoneum glatt. Im unteren Ileum eine Anzahl leicht vergrösserter Follikel.

Halsorgane o. B.

Zusammenfassung: Ausgedehnte Blutung in die linke Pleurahöhle mit Compression der linken Lunge im Anschluss an Verletzung der Vorderwand und des Septums der rechten Herzkammer im Anfange des Conus pulmonalis. Herznaht. Geringe Thrombenauflagerungen an der Innenfläche des rechten Ventrikels. Acute serofibrinöse Pericarditis und Pleuritis sinistra. Naht des Herzbeutels. Durchtrennung des 4. und 5. Rippenknorpels, secundäre Wiedervereinigung des 4. Rippenknorpels. Hochgradiger Meteorismus von Magen und Darm. Oedem der Lungen, beginnendes entzündliches Oedem im linken Unterlappen, umschriebene Atelektase im rechten Unterlappen, käsig-tuberculöse Herde und Narben der rechten Spitze. Anämie aller Organe.

L i t e r a t u r.

Ich verweise auf die grosse Literaturzusammenstellung (142 Nummern) von Wendel, Zur Chirurgie des Herzens, Archiv f. klin. Chirurgie, Bd. 80, S. 215. und füge nur die dort nicht vorhandenen Arbeiten hinzu.

1. Bardenheuer (Frank), Sitzung des allgemeinen ärztlichen Vereins zu Köln. Ref. Münch. med. Wochenschr. 1904. S. 1534.
2. K. Borszócky, Ueber Stich- und Schussverletzungen des Thorax. Beiträge zur klinischen Chirurgie. Bd. 40 (1903). S. 243.
3. Brézard et Morel, Plaie du coeur et du poumon gauche par coup de feu. Suture du coeur. Mort. Bull. et mém. de la soc. d'anat. de Paris. 1905. Nov. Ref. Centralbl. f. Chirurgie. 1906. S. 888.
4. Bufalini, Herznaht. Riforma med. No. 49. Ref. Deutsche med. Wochenschrift. 1907. No. 3. S. 117.
5. Curschmann, H., Zur Beurtheilung und operativen Behandlung grosser Herzbeutelergüsse. Die deutsche Klinik, 14. Vorlesung.
6. Dolcetti, Ein Fall von Herznaht. Centralbl. f. Chirurgie. 1906. S. 566.
7. Durand, De la résection préliminaire du cinquième cartilage costal pour aborder le péricarde dans les interventions à pratiquer sur cet organe. Revue de chirurgie. 1896. No. 6. Ref. Centralbl. f. Chirurgie. 1896. S. 820.

8. Fontan, Contribution à la chirurgie du coeur. Bull. de l'académie de méd. Année LXVI. Série III. No. 6. Ref. Centralbl. f. Chirurgie. 1902. S. 948.
9. Fourmestreaux, J., de et C. Liné, Contribution à l'étude de la suture des plaies du coeur. Gazette des hôpitaux. 1906. No. 37. Ref. Centralbl. f. Chirurgie. 1906. S. 1158.
10. Gerzen, Medizinsk. obosrenije. 1904. Kn. 7. Ref. v. Tscherniachowski, s. d.
11. Giordano, E., Sulla nella del lembo per aggredin il cuore. Riforma medica. 1898. No. 13. Ref. Centralbl. f. Chirurgie. 1899. S. 211.
12. Göbell, Ueber Herzschussverletzungen. Archiv f. klin. Chirurgie. Bd. 79. S. 1106, und Verhandlungen des XXXV. Congresses der Deutschen Gesellschaft f. Chirurgie. 1906.
13. Guidone, Gazzetta intern. di medic. pratica. Neapel, April 1900. Ref. Guibal, La chirurgie du coeur, Revue de chirurgie. 1905.
14. Herz, H., Ueber die nach Verletzungen zurückbleibenden Veränderungen des Gefässapparates. Centralbl. f. d. Grenzgebiete d. Medicin u. Chirurgie. 1903. S. 401.
15. Lenormant, Gazette des hôpitaux. 1906. No. 104.
16. Léo, M. G., Contribution à l'étude du traitement chirurgical des plaies du coeur. Thèse de Paris. 1904. Ref. Centralbl. f. d. Grenzgebiete der Medicin und Chirurgie. 1904.
17. Manteuffel, Zöge v., Die Behandlung der Gefässverletzungen im Kriege 1905/06. Archiv f. klin. Chirurgie. Bd. 81. S. 306.
18. Momburg, Eine penetrirende Brust- und Bauchschussverletzung. Archiv f. klin. Chirurgie. Bd. 69. S. 235.
19. Derselbe, Die Symptomatologie und Diagnostik der percutanen Herzverletzung. Deutsche Zeitschr. f. Chirurgie. Bd. 82. S. 564.
20. Neuhaus, Zur Frage der Herzverletzungen und ihrer Behandlung nebst experimentellen Untersuchungen über die Resorbirbarkeit pericardialer Blutergüsse. Veröffentlichungen aus dem Gebiete des Militär-Sanitätswesens. Heft 35. 1906.
21. Niemier, Plaie du ventricule droit par coup de couteau. Mort. Arch. de méd. et de pharm. militaires. 1906. März. Ref. Centralbl. f. Chirurgie. 1906. S. 787.
22. Parisot, Plaies du coeur. Revue méd. de l'Est. 1904. Oktober 1. Ref. Centralbl. f. Chirurgie. 1905. S. 129.
23. Pic et Romme, Plaies du coeur. Soc. de chir. 11. Oct. 1905. Ref. Bull. et mém. de la soc. de chir. de Paris. 1905. No. 28. S. 818, und Hildebrandt's Jahresberichte. 1906. S. 616.
24. Picqué, Plaie pénétrante du ventricule gauche. Bull. et mém. de la soc. de chir. de Paris. October 1905. Ref. Centralbl. f. d. Grenzgebiete der Medicin und Chirurgie. 1907. S. 111.
25. Quénu, Plaie du coeur; plaie pénétrante du ventricule gauche; suture; guérison. Bull. et mém. de la soc. de chir. de Paris. März 1906. Ref. Centralbl. f. d. Grenzgebiete der Medicin und Chirurgie. 1907. S. 111.

26. Savariaud, Congrès français de Chirurgie. 1902. Ref. v. Guibal, s. d.
 27. Salomoni, Sulla Chirurgia del Cuore. Clinica chirurgica. 1906.
 28. Schachowski, Wratschebnij Wiestnik. 1904. No. 21. pag. 344. Ref. v. Tscherniachowski, s. d.
 29. Schloffer, Ueber embolische Verschleppung von Projectilen etc. Beiträge zur klinischen Chirurgie. 1903. Bd. 37. S. 698.
 30. Spangaro, Sulla tecnica da seguire negli interventi chirurgici per ferite del cuore e su di un nuovo processo di thoracotomia. La clinica chirurgica. 1906. No. 3. Ref. Centralbl. f. d. Grenzgebiete der Medicin und Chirurgie. 1907. S. 110.
 31. Steyner, Pamietnik lekarsk. towarzystwa Warszawskiego. 1903. S. 969. Ref. v. Tscherniachowski, s. d.
 32. Sultan, C., Mittheilungen über Herzverletzungen und Herznaht. Beiträge zur klinischen Chirurgie. Bd. 50. S. 491, und Verhandl. d. XXXV. Congr. d. Deutschen Gesellschaft f. Chirurgie. 1906.
 33. Tigerstedt, Lehrbuch der Physiologie des Kreislaufs.
 34. Travers, Suture of perforating wound of the heart, death on the eleventh day. The Lancet. 1906. Sept. Ref. Centralbl. f. Chirurgie. 1906. S. 1342.
 35. Tscherniachowski, Ein Fall von Herznaht wegen Herzverletzung. Deutsche Zeitschr. f. Chirurgie. Bd. 83. S. 288.
 36. Ueber, Herzbeutelentzündung und cardiomediastinale Verwachsungen. Die deutsche Klinik, Erkrankungen des Herzens. 17. Vorlesung.
 37. Watten, Deutsche med. Wochenschr. 1901. No. 37.
 38. Wilms, Die Freilegung des Herzens bei Herzverletzungen. Centralbl. f. Chirurgie. 1906. No. 30.
-

XXXV.

Ueber Versuche mit einem neuen Mittel für Inhalationsnarkose (Dioform).

Von

Dr. Villinger (Altona).

Während vielfach das Bestreben dahin geht, die Inhalationsnarkose durch andere Methoden der Schmerzbetäubung zu ersetzen, mag es vielleicht unzeitgemäss erscheinen, Versuche mit einem neuen Inhalationsnarcoticum anzustellen. Doch ist die Annahme zur Zeit noch wohl berechtigt, dass zwar durch die neu eingeschlagenen Wege das Anwendungsgebiet der Inhalationsnarkose eingeengt worden ist, dass sie aber doch nicht völlig verdrängt werden kann, und dass sie vor Allem dem practischen Arzte werthvoll und schwer ersetzbar bleiben wird. Von diesem Gesichtspunkte aus ist es auch gerechtfertigt, nach neuen Mitteln für die Inhalationsnarkose zu suchen und festzustellen, ob sie vielleicht weniger schädlich sind als die bisher bekannten. —

Die Versuche, über die ich berichten will, betreffen eine chemische Verbindung, deren Constitution eine narkotisirende Wirkung vermuthen liess und deren physikalische Eigenschaften dafür sprachen, dass sie leicht durch Inhalation in den Körper aufgenommen würde. Die Verbindung ist Acetylen-dichlorid, sie hat die Formel: $\text{CHCl}=\text{CHCl}$. Sie wurde zuerst von Berthelot und Jungfleisch (Annalen der Chemie und Pharmacie, Supplem. 7, 253) durch Einwirkung von Antimonpentachlorid auf Acetylen erhalten. Sabanejew hat noch zwei andere Wege zur Darstellung angegeben. — Das Acetylendichlorid, das ich zu meinen Versuchen

verwendete¹⁾, wird auf eine neue, von den genannten Methoden verschiedene Weise (die mir nicht genauer bekannt ist) von dem „Consortium für elektro-chemische Industrie, Nürnberg“ gewonnen, die eine besondere Reinheit des Präparates verbürgen soll. Es hat den Namen „Dioform“.

Dieses Dioform ist eine gegen Licht, Feuchtigkeit und Alkalien sehr beständige Verbindung, besitzt also grosse Vorzüge gegen das Chloroform. Das specif. Gewicht ist 1,29. Sein Siedepunkt ist etwa 55° C; er ist deshalb nicht scharf, weil es vermuthlich ein Gemisch zweier stereo-isomerer Verbindungen ist (derselben Art. wie z. B. die Malein- und Fumarsäure). — Im Geruch ähnelt es dem Chloroform und Aethylchlorid zugleich.

Das Dioform wurde zunächst am Hunde auf seine Wirkung hin geprüft. Der Gang der Untersuchung war folgender: nachdem durch einige rohe Versuche festgestellt war, dass es beim Hunde hauptsächlich Betäubung hervorruft, und zwar, wie ein Controllversuch mit Chloroform ergab, etwa im selben Grade wie letzteres (beide Mittel wurden dabei ohne Morphinum versucht), wurden, immer am selben Hunde (einem mittelgrossen Thier) nach Morphiumeinspritzungen (von 0,03—0,06 g) jeden zweiten bis vierten Tag Narkosen gemacht von immer längerer Dauer (von 10 Minuten bis 2 Stunden); nach jeder Narkose wurden Blutpräparate gemacht. Blutkörperchenzählungen vorgenommen; der Urin (der nicht mit Katheter entleert, sondern direct aufgefangen wurde) wurde am selben Tage und an den nächsten Tagen auf Eiweiss, Zucker und Cylinder geprüft. Während der Narkose wurden Puls und Athmungsfrequenz und die Reflexthätigkeit festgestellt. Aus äusseren Gründen konnten keine Puls- bzw. Blutdruck-Curven aufgenommen werden.

Der Verlauf der Narkose (Tropfnarkose) glich dem der Chloroformnarkose: das unter Morphinumwirkung stehende träge Thier wird nach ca. 2 Minuten unruhig, macht lebhaftere Bewegungen (Excitationsstadium), die langsam abflauen; nach 6—10 Minuten tritt tiefer Schlaf ein, zeitweise von Schnarchen begleitet; die beim Hunde so empfindlichen Reflexe der Lider und Ohren (beim An-

¹⁾ Ich lernte es durch den Chemiker Dr. P. Askenasy kennen.

blasen) sind aufgehoben. — Der Puls zeigt in Bezug auf Frequenz und Stärke fast keine Schwankungen; er hält sich stets auf ca. 64 Schlägen in der Minute. — Hört man mit Tropfen auf, so kehren bald die Reflexe wieder, und das Thier beginnt zu zucken. Folgen dagegen die Tropfen zu häufig, so erhielt man eine immer tiefer werdende Betäubung; der Puls wird jetzt frequenter, kleiner und schliesslich flatternd; die Athmung wird sehr oberflächlich. Mit Aussetzen des Dioforms bessern sich Puls und Athmung rasch wieder. — In der 2stündigen Narkose wurden diese Zustände absichtlich wiederholt herbeigeführt, weil sie die Dioformwirkung deutlich illustriren. — Was nach allen Narkosen auffiel, war das rasche Verfliegen der Betäubung, auch nach der 2stündigen Dauer. Das Thier erholte sich nach den kürzere Zeit währenden Narkosen (von 15—30 Minuten) so rasch, dass es z. B. schon nach 5—10 Minuten wieder Fresslust zeigte. Nur nach der 2stündigen Narkose (in der, wie erwähnt, wiederholt extreme Betäubung herbeigeführt wurde) kam die Fresslust erst nach Stunden.

Das relativ rasche Verschwinden der Dioformwirkung dürfte wohl durch den (im Vergleich zum Chloroform) relativ niedrigen Siedepunkt seine Erklärung finden; sie war nach der Schleich'schen Theorie vorauszusehen.

Dass das Dioform kein besonders starkes Gift für den Hund sein kann, dafür spricht schon, dass das Thier alle Narkosen (12) gut überstand und nachher wieder ebenso munter war als vor der Versuchsreihe. — In den Blutpräparaten (Giemsa-Färbung) konnten keine Veränderungen constatirt werden; die Blutkörperchenzählung ergab keine grösseren Schwankungen; der Urin war immer normal, — nur nach der letzten, 2stündigen Narkose zeigte sich eine zwar minimale, aber doch deutliche Trübung nach dem Kochen; und im Urincentrifugat fand sich ein auf Cylinder verdächtiges morphotisches Element; am zweiten Tage war der Urin wieder normal. Es war also eine rasch vorübergehende Nierenreizung aufgetreten. — Es könnte fraglich sein, ob die Nierenschädigung auch aufgetreten wäre, wenn während der 2 Stunden nicht zeitweise unverhältnismässig grosse Mengen des Narkoticums gebraucht worden wären (und wenn nicht alle anderen Narkosen vorausgegangen wären). Es wurden in den 2 Stunden ca. 125 g

Dioform aufgetropft, während wohl weniger als 100 g zur Innehaltung der Narkose ausgereicht hätten.

In der Nierenläsion weist das Dioform eine dem Chloroform verwandte Wirkung auf; es fehlen mir indess die Erfahrungen, um sagen zu können, welcher der beiden chemischen Körper in dieser Beziehung der schädlichere ist. —

Wie wirkt das Dioform beim Menschen?

Es ist von vornherein klar, dass die Antwort auf diese Frage erst auf Grund sehr zahlreicher Narkosen endgiltig gegeben werden kann, wie sie nur an dem Material grosser chirurgischer Kliniken zu ermöglichen sind. Ich habe mich darauf beschränkt zu prüfen, einmal, ob es überhaupt angängig ist das Mittel zu solchen Versuchen im Grossen zu empfehlen, und zweitens, ob es auch beim Menschen ein Narcoticum ist. Dazu wurde in folgender Weise vorgegangen: bei einer Chloroformnarkose schaltete ich, unter Beobachtung von Puls, Athmung und Aussehen 20 Tropfen Dioform ein; es wurde dabei keine Störung wahrgenommen; bei einer zweiten Chloroformnarkose steigerte ich die Zahl der Dioformtropfen auf das Zweifache, und so vermehrte ich in jedem folgenden Versuche die Dosis und kam so bis auf ca. 5 g. Schädliche Einflüsse wurden nicht bemerkt; andererseits hatte ich den Eindruck, dass sich die Narkose durch das Dioform fortsetzen lässt. — Auf Grund dieser Erfahrungen wagte ich nun die erste Dioformnarkose (unter der Vorsichtsmaassregel, dass, wie ich es auch bei allen Chloroformnarkosen zu thun pflege, zunächst ca. 50 Tropfen Aether vorausgeschickt wurden). Es trat bald, nach ca. 1 Minute, sehr geringfügige Excitation auf; nach weiteren 3 Minuten begann der Schlaf, der 5 Minuten nach Beginn der Narkose ein tiefer wurde. Verbrauch: ca. 15 g. — Puls und Athmung blieben gut. Das Erwachen erfolgte rasch, unter leichtem, bald verschwindendem Brechreiz. — Der Urin von diesem und dem folgenden Tage war frei von Eiweiss. — Es wurden noch 4 Narkosen gemacht, 2 Mal wurden dabei ca. 25 g Dioform gebraucht, die zum Theil zur Verlängerung der Narkose dienten. Schädliche Folgen wurden nicht gesehen.

Ich gebe absichtlich nur einen summarischen Bericht über diese Versuche am Menschen, um nicht den Eindruck zu erwecken,

als legte ich diesen 5 Narkosen einen Werth bei. Sie sollen nur zeigen, dass das Dioform ein Narcoticum ist und dass es einer weiteren und eingehenderen Prüfung am Menschen werth ist. — Wie diese Prüfung ausfallen dürfte, darüber enthalte ich mich jedes Urtheils; und bevor diese Prüfung nicht erfolgt ist (um Missverständnissen vorzubeugen, sei das noch ausdrücklich betont) darf das Dioform auch nicht zur allgemeinen Verwendung empfohlen werden.

XXXVI.

(Aus der chirurgischen Universitätsklinik zu Kiel. — Prof. Helferich.)

Zur Totalexstirpation von Pankreascysten.¹⁾

Von

Dr. Rudolf Göbell,

Oberarzt und Privatdocent.

Vor 25 Jahren hat Bozeman (1) die erste Totalexstirpation einer Pankreascyste erfolgreich ausgeführt, und im Dezember desselben Jahres behandelte Gussenbauer (2) zum ersten Male planmässig eine Pankreascyste mit Einnähung, Incision und Drainage. Die Gussenbauer'sche Operation ist für die Behandlung der sogenannten Pankreascysten das Normalverfahren geworden. Sie wurde 190mal ausgeführt und brachte 183 Patienten (96,5 pCt.) Heilung, gewiss ein glänzender Erfolg eines Operationsverfahrens.

Es existiren indessen doch einige Berichte über das spätere Schicksal von Patienten, bei welchen das Gussenbauer'sche Verfahren Anwendung gefunden hatte [Mayo Robson (3), Exner (4)], welche erkennen lassen, dass die Endresultate nicht immer so günstig lauten, wie diese Statistik erwarten lässt.

Von 6 in der Kieler chirurgischen Klinik mit Einnähung, Incision und Drainage einer Pankreascyste behandelten Patienten behielt eine Frau ihre Fistel 7 Monate, ein Mann hat sie bereits schon 6 Jahre und eine Patientin starb 1½ Jahr nach der Operation an Verblutung aus einem Aneurysma spurium der Arteria lienalis in die Fistel.

¹⁾ Vorgetragen am 3. Sitzungstage des XXXVI. Congresses der Deutschen Gesellschaft für Chirurgie, 5. April 1907.

Es ist deshalb begreiflich, dass es meinem Chef, Herrn Geheimrath Helferich erging wie vielen anderen, dass er in der Gussenbauer'schen Operation nur einen Nothbehelf, und in der Exstirpation, wenn sie möglich, die Idealmethode sah. Er versuchte deshalb auch im Jahre 1901 in einem Falle die Total-exstirpation. Aber es handelte sich um zwei miteinander communicirende Cysten, die hintere kleinere zu entfernen war nicht möglich. Er exstirpirte deshalb die vordere grössere und nähte die hintere ein, die durch Drainage nach 2 Monaten ausheilte.

Seitdem ist durch zahlreiche anatomische Untersuchungen und klinische Beobachtungen, ganz besonders aber durch die bekannten hervorragenden Arbeiten von Körte (5), Lazarus (6), Truhart (7) und Honigmann (8), die Erkenntnis über die Pathogenese der Pankreascysten ganz ausserordentlich gefördert worden. Man weiss jetzt, dass die traumatischen Pankreascysten (Honigmann) und die Mehrzahl der Pankreascysten entzündlichen Ursprungs keine „wahren Cysten“, sondern Pseudocysten (Körte) oder Cystoide (Lazarus) sind, d. h. sie haben keinen Epithelbelag und heilen deshalb durch Incision und Drainage meist aus. Diese Erkenntnis hat die Indicationen zur Totalexstirpation stark eingeschränkt. An eine Radicaloperation konnte man nur dann denken, wenn die Cyste nicht traumatischen und nicht entzündlichen Ursprungs war und, nach Körte, wenn die Cystenwand nicht zu innige Verwachsungen mit der Umgebung eingegangen war, oder wenn die Geschwulst eine Art Stiel hatte.

Nach dieser Indicationsstellung bin ich im August 1906 bei einem 23jährigen Mann¹⁾ in Vertretung meines Chefs Herrn Geheimrath Helferich verfahren. Bei ihm war weder ein entzündlicher Process noch ein Trauma, noch eine allgemeine Infectionskrankheit vorausgegangen, und es hatte sich ganz allmählich eine sehr grosse Pankreascyste entwickelt. Dieselbe füllte den ganzen Bauchraum aus und wurde zunächst in der medicinischen Klinik als Ascites punctirt. Der charakteristische Inhalt wies der Diagnose den richtigen Weg. Nach 3 Wochen hatte sich eine Geschwulst links im Oberbauchraum hinter Magen und Colon gebildet. Patient wurde deshalb am 24.8. 1906 in die chirurgische Klinik verlegt. J.-No. 1087/1906.

Anamnese: Schon im Frühling 1905 hatte Patient bemerkt, dass ihm der Leib anschwell, aber es fehlten jegliche Beschwerden. Die Anschwellung nahm allmählich zu. Erst Mitte Juni 06 stellten sich Druckgefühl und Stiche

¹⁾ Fall 7 unserer Casuistik.

in der linken Brustseite ein, bei Anstrengungen kam Athemnoth dazu und beim Liegen traten Rückenschmerzen auf. Bis zum 21. 7. 06 hat Patient noch gearbeitet. Der Appetit war immer gut. Am 25. 7. 06 wurde Patient in die hiesige medicinische Klinik aufgenommen. Man fand die untere Thoraxwand weit auseinandergedrängt, der Rippenwinkel betrug ca. 135° , die Athmung war vorwiegend costal. Die Lungen-Lebergrenze war nicht nach oben verschoben, das Abdomen war stark aufgetrieben, der Umfang in Nabelhöhe betrug 94 cm. Ueberall war der Schall leer, mit Ausnahme einer kleinen Zone tympanitischen Schalles über der Leber ausserhalb der rechten Mammillarlinie. In der Milzgegend wurde eine undeutliche Resistenz, sonst überall Fluctuation nachgewiesen. Der Urin enthielt weder Eiweiss noch Zucker. Der Stuhl war etwas angehalten. Oedeme waren nicht nachweisbar. Am 28. 7. 06 wurde das Abdomen in der Medianlinie etwas unterhalb des Nabels punctirt, es wurden 8 Liter einer braunroten Flüssigkeit vom spec. Gewicht 1016 und einem Eiweissgehalt von 4,5 pCt. entleert. Mikroskopisch liessen sich darin massenhafte Erythrocyten, daneben Leukocyten und spärlich verfettete Epithelzellen nachweisen, ausserdem reichliche Cholestearinkristalle. Nach der Punction war der Bauch schlaff, die Leber war nicht fühlbar, an Stelle des rechten Leberlappens war tympanitischer Schall vorhanden. Am 18. 8. 06 fand man links eine elastische Resistenz, die nach abwärts bis 3 cm vom Leistenband nach der Mitte bis einen Querfinger breit vom Nabel reichte und oben unter dem linken Rippenbogen verschwand. Patient klagte über Spannungsgefühl und brennende Schmerzen in der linken Bauchhälfte. Bis zum 22. 8. 06 hatte sich die Resistenz erheblich nach rechts vorgeschoben und an Intensität zugenommen. Ueber der Resistenz war der Schall wieder leer, Fluctuation war wieder deutlich nachweisbar. Es wurde eine hämorrhagische Cyste ausgehend von der linken Niere oder mit mehr Wahrscheinlichkeit vom Pankreas angenommen.

Status: Mässig kräftiger Patient mit etwas grauer Gesichtsfarbe. Zunge etwas belegt. Untere Thoraxapertur ist auseinandergedrängt, linker Rippenbogen stärker gewölbt als der rechte. Brustorgane ohne besonderen Befund. Abdomen ist stark aufgetrieben und ist links oben bedeutend stärker vorgewölbt als rechts. Links besteht eine Dämpfung, die nach rechts von einer nach rechts convexen Bogenlinie: Spina oss. il. ant. sup. sin. — Nabel — Mitte des Epigastrium, begrenzt wird und in die Leber und Milzdämpfung übergeht. Vom Magen ist noch ein kleiner Bezirk als tympanitische Zone im Traube'schen Raum nachweisbar. Man fühlt links im Bauchraum unter dem linken Rippenbogen hervortretend eine übermannskopfgrosse glattwandige, elastische, deutlich fluctuirende Geschwulst. Sie ist respiratorisch nicht verschieblich. Das Colon verläuft vorn schräg über die Geschwulst. Im Urin kein Eiweiss, kein Zucker. Beide Nieren functioniren und geben gleichwertigen normalen Urin.

Behandlung: Operation (26. 8. 06) in Chloroformnarkose. In Oberbauchlage wird mit grossem Flankenschnitt der linken Bauchseite unterhalb und parallel dem Rippenbogen das Abdomen eröffnet. Die von Serosa bedeckte

Cyste stellt sich sofort ein. Die Cyste wird mittelst Troikart etwas entleert. dann kann die Cystenwand in den hinteren unteren Winkel der Bauchwunde gezogen werden und extraperitoneal breit eröffnet und entleert werden. Es fließen 6 Liter braunrother Flüssigkeit vom gleichen Charakter wie der früher durch Punction entleerten ab. Die Cystenwand ist innen glatt und glänzend, schleimhautartig und schillert in einem bestimmten Bezirk in Regenbogenfarben. Es gelingt, den innersten Theil der Cystenwand von dem übrigen Balg zu lösen. Der Rand des letzteren kann mit dem Peritoneum parietale durch Anklebmen vereinigt werden, so dass sich die Operation weiterhin zum grossen Theil extraperitoneal abspielt. Allmählich wird unter stetig zunehmendem Anziehen, unter stumpfem Zurückdrängen der benachbarten Gebilde, sowie nach Ligiren manches Stranges fast die ganze innere Cystenwand extirpirt, dabei muss von den Mesocolongefässen und den Milzgefässen der Cystensack sehr sorgfältig abpräparirt werden. Oben reicht die Kuppe in die Bursa omentalis bis weit hinauf hinter den Magen, hier ist die Trennung der Cystenwand von der sie bedeckenden Serosa nicht möglich. Am innigsten ist der Zusammenhang mit dem Schwanz des Pankreas. Hier ist die Lösung nur durch scharfe Trennung der Pankreassubstanz möglich. Es sind deshalb auch zur Blutstillung eine Reihe von Umstechungen nothwendig. Schliesslich ist die Cyste total extirpirt. Das Lager reicht nach oben bis hinter den Magen, links vom Pankreas ist der untere Nierenpol sichtbar, links oben liegt die Milz, rechts liegt das Mesocolon transversum und descendens, dessen Gefässe fast sämmtlich gesohont sind. An das Pankreas wird ein Tamponstreifen gelegt, daneben zwei lange Drains, die mit dem Streifen aus dem untersten Wundwinkel hervorgeleitet werden. Das übrige Lager wird locker tamponirt. Vorn wird die Bauchwand sorgfältig schichtenweise vernäht. Steriler Verband.

Kochsalzinfusion 1000. Extr. Opii 0,03 als Suppositorium.

Am 29. 8. 06 Temperatursteigerung bis auf 39,0°, kein Erbrechen, etwas Aufstossen.

Die Temperatur fällt bis zum 5. 9. allmählich zur Norm ab.

7. 9. 06. Die Nähte zum grössten Theil entfernt. Tampons erneuert.

27. 9. 06. Der grösste Theil der Wunde ist fast verheilt. Von der tamponirten Wundhöhle ist bei allmählicher Verkleinerung der Tampons und Verkürzung der Drains nur noch ein 8 cm tiefer Granulationsgang übrig, der wenig secernirt. Allgemeinbefinden vorzüglich.

Am 5. 11. 06 Fistel geschlossen, Patient wieder arbeitsfähig.

Die Cystenwand ist 2—3 mm dick, inwendig glatt und glänzend, an einzelnen Stellen schillert sie in Regenbogenfarben, an der Stelle, an welcher die Lösung vom Pankreas erfolgte, haftet Pankreasgewebe.

Die Untersuchung des Cysteninhalts ergab den gleichen Befund, wie die Punctionsflüssigkeit vom 28. 7. 06. Nur konnte noch ein diastatisches und ein Fette spaltendes Ferment nachgewiesen werden. Der Cysteninhalt war steril.

Die Cystenwand besteht aus Bindegewebe, sie lässt nirgends einen Epithelsaum erkennen. Das der Cyste anliegende Pankreasgewebe ist stark

verändert, in einer Partie stark in die Länge gezogen und comprimirt, die Pankreaszellen sind hier vielfach vacuolisirt, das Protoplasma ist zum Theil homogen, meist gekörnt. Das interstitielle Gewebe ist in einem grossen Theil des Drüsenschnitts normal, nahe der Cystenwand ist das interstitielle Gewebe reicher an Bindegewebszellen, aber Leukocyten sind nur spärlich vorhanden.

Die Cystenwand besteht hier in der Nachbarschaft des Pankreasgewebes zunächst aus bindegewebereichem Fettgewebe, dann folgt zellreiches Granulationsgewebe, weiter einwärts eine Schicht, die weniger zellreich aus Leukocyten, jungen Bindegewebszellen und einzelnen neugebildeten Gefässen aufgebaut ist. Die innerste Schicht besteht aus Fibrin, Zellen mit geschrumpftem Kern und am weitesten einwärts aus Leukocyten.

An einer anderen Stelle, an welcher die Cystenwand unmittelbar an das Pankreasgewebe grenzt, liegt zellreiches Granulationsgewebe der äussersten auch von Granulationszellen durchsetzten Bindegewebsschicht des Pankreas dicht an. Die nächstfolgende Schicht zeichnet sich durch viele grosse, junge Bindegewebszellen, Plasmazellen und Fibroblasten aus, am weitesten einwärts liegt wieder die aus Leukocyten, Zelltrümmern und Fibrin bestehende Schicht.

Die schillernde Cystenwandpartie besteht aus einer breiten Zone zellarmen Bindegewebes, der sich eine schmale Zone etwas kernreicheren Bindegewebes anschliesst. In der nächstfolgenden Schicht sind zahlreiche, verschieden grosse, meist elliptische Räume von Riesenzellen eingeschlossen. Es handelt sich um Fremdkörperriesenzellen, die Krystalle umschliessen. Die innerste Schicht wird von langen Fibrinfasern, rothen Blutkörperchen, einzelnen Leukocyten und vielen Krystallen gebildet.

Nirgends sieht man epithelartige Elemente, nur dann und wann könnte man versucht sein, eine Reihe von schmalen Bindegewebszellen als Endothelschicht anzusehen.

In der Cystenwand ist meist in der zellärmeren Partie ziemlich reichlich elastisches Gewebe nachweisbar, das aber keine zusammenhängende Schicht darstellt. — Immerhin wird dadurch die Dehnungsfähigkeit der Cystenwand erklärt.

Die Cystenwand wird demnach gebildet von Gewebe, welches das Product einer chronischen Peritonitis nicht specifischen Charakters ist, mit der Besonderheit, dass viele Krystalle umgebende Fremdkörperriesenzellen in einem bestimmten Bezirk zu finden sind.

Die mikroskopische Untersuchung hat demnach die Annahme, es handele sich um eine mit Epithel ausgekleidete Cyste, nicht bestätigt.

Allerdings nehmen Körte, Lazarus, Tilger (9), Diekhoff (10) u. A. an, dass das Epithel in den Pankreaszysten durch die verdauende Wirkung des Inhalts zu Grunde geht. Im Allgemeinen ist es indessen von vornherein nicht wahrscheinlich, dass das Epithel, welches am widerstandsfähigsten gegen den Pankreas-

saft ist, zu Grunde geht. In unserem Falle beweist das reichliche Vorhandensein von Fibrin in der innersten Schicht der Cystenwand, dass die verdauende Kraft des Cysteninhalts nicht einmal das Fibrin zu verdauen vermocht hat, noch weniger wird der Inhalt im Stande gewesen sein, Epithelzellen zu vernichten. Es ist deshalb anzunehmen, dass es sich in diesem Falle um keine echte Pankreascyste, sondern um ein sogen. Pankreascystoid gehandelt hat.

Von unseren 7 Patienten mit sogen. Pankreascysten erkrankten 5 unter Erscheinungen, welche darauf hindeuteten, dass ein entzündlicher Process in der oberen Bauchhöhle sich abspielte. Dreimal gingen Pankreassequester nach der Entleerung der Cyste ab. In diesen Fällen, 3, 4 und 6, hatte es sich demnach sicher um eine Pankreasnekrose gehandelt, im Fall 3 wurde *Bact. coli commune* und *Staphylococcus* im Cysteninhalt nachgewiesen, im Fall 4 war der Inhalt steril. Im Fall 1 war der Inhalt steril, obwohl der Beginn der Krankheit ein entzündlicher gewesen war, es fand sich keine Pankreasnekrose. In den Fällen 1, 2, 4 und 7 wurde die Cystenwand mikroskopisch untersucht, es fand sich kein Epithel. Es handelte sich in allen unseren Fällen um Pankreascystoide (Lazarus) oder Pseudocysten (Körte).

Honigmann hat 70 Fälle traumatischer Pankreascystoide zusammengestellt. Weitere 6 Fälle sind bisher beobachtet. Somit sind 76, d. h. fast ein Drittel der 232 operativ behandelten Pankreascysten traumatischen Ursprungs.

Die Zahl der wahren, genuinen, mit Epithel ausgekleideten Pankreascysten schrumpft immer mehr zusammen und neue Beobachtungen sind die grössten Seltenheiten.

Lazarus stellte 1904 21 Fälle von Proliferationscysten zusammen, aber Edling (15) reducirte 1905 die Zahl der anatomisch sicheren Fälle auf 11. Einen zwölften hat Malcolm (16) durch Exstirpation geheilt.

Die durch Stauung entstehenden Retentionscysten, die durch Entartung sich entwickelnden, mit Epithel ausgekleideten, lobulären Erweichungscysten scheinen ebenfalls grosse Seltenheiten zu sein und geben zum chirurgischen Eingreifen selten Veranlassung.

Hochhaus (11) konnte bei einem Patienten, der in 19 Stunden an einer sogen. Pankreasblutung starb, feststellen, dass nicht die

Blutung, sondern die Nekrose das Wesentliche und Primäre der Affection ist.

Nach Truhart muss man sich die Entstehung der Pankreasnekrose folgendermaassen denken: Der Pankreassaft tritt vorwiegend durch Diffusion aus den Drüsenläppchen aus, nachdem örtliche (Anämie, Ischämie) oder durch allgemeine Krankheitsursachen bedingte Ernährungsstörungen die vitalen Eigenschaften der Drüsenzellen geschädigt und diese nunmehr der Eigenverdauung zugänglich gemacht haben.

Die Pankreasnekrose kann ohne Mitwirkung von Bakterien (aseptisch) und durch Infection (bakteriell) zu Stande kommen. Die schwersten Krankheitsbilder, wie der Hochhaus'sche Fall oder der erste Fall Reuterskiold's (17), welcher innerhalb 55 Stunden letal endigte, und diejenigen, in welchen sich ein Cystoid mit oder ohne makroskopisch nachweisbaren Pankreassequester entwickelt, sind nur dem Grade und wohl auch der Localisation nach verschiedene Formen derselben Krankheit der Pankreasnekrose. Am schwersten scheint der Krankheitszustand bei der Nekrose im Pankreaskopf zu sein, am leichtesten bei der im Pankreasschwanz. So kann es geschehen, dass am Pankreasschwanz Nekrosen auftreten, die selbst ganz geringfügig, so geringe klinische Erscheinungen machen, dass dem Patienten die Erinnerung an den Moment des Eintritts dieser Nekrose, die sich vielleicht nur in einem geringen Uebelsein geäussert hat, geschwunden ist.

Auch in dem von mir operirten Fall ist die primäre Ursache wahrscheinlich ebenfalls eine geringfügige Pankreasnekrose gewesen. Das Vorhandensein von verfetteten Epithelzellen in der Punctionsflüssigkeit der Cyste ist wohl eher dadurch zu erklären, dass primär bei der Entstehung der Cyste Pankreasepithelien verfettet sind, als dadurch, dass diese Epithelzellen durch Verdauung einer die Cyste etwa auskleidenden Epithelschicht in den Cysteninhalt gelangt wären. Besonders klar ist der Zusammenhang zwischen Pankreasnekrose und Cystoidbildung in den Fällen, in welchen man nekrotisches Pankreasgewebe in der Cystoidflüssigkeit findet, wie in unseren Fällen 3, 4 und 6.

Noch mehr Bedeutung haben die Fälle, in welchen die acuten Erscheinungen der Pankreasnekrose zur Laparotomie zwangen, und nach der Entleerung von blutig-seröser Flüssigkeit aus der Bursa

omentalis und nach Tamponade derselben Heilung eintrat, nach einiger Zeit aber eine zweite Operation nothwendig wurde, weil sich ein Pankreascystoid mit Pankréassequester [Barling (12)] oder ein solches ohne nachweisbares Pankreasgewebe [Morestin (13)] entwickelt hatte.

Aus den Ergebnissen der Pankreaspathologie der letzten Jahre, aus klinischen Erfahrungen, wie sie oben mitgetheilt wurden, ist man berechtigt, zu folgern, dass das aseptische oder inficirte intra-, peri- oder parapankreatische Cystoid das Product einer aseptischen oder bakteriellen Pankreasnekrose ist, und dass die meisten aller zur Beobachtung kommenden sog. Pankreascysten aseptische oder inficirte Pseudocysten oder Cystoide sind. Sie sind chirurgisch einem Abscess gleich zu achten und darum mit Incision und Drainage zu behandeln.

Ein Recht zur primären Totalexstirpation hat man nur,

1. wenn man annehmen kann, dass ein proliferirendes Kystom oder eine wahre Pankreascyste vorliegt,
2. wenn die Exstirpation leicht ausführbar ist, wie bei den im Schwanz eines beweglichen Pankreas sitzenden Cysten und Cystoiden.

Wenn eine Pankreasfistel nach Incision einer Pankreascyste sich nicht schliessen will, so kann man, wie Exner vorgeschlagen, Bardenheuer (14) und Mayo Robson (3) bereits mit Erfolg ausgeführt haben, eine secundäre Exstirpation vornehmen. Doyen hat sogar die Fistel präparirt und dann in den Magen geleitet. Aber vorher ist zu empfehlen, die von Wohlgemuth (18) inauguirte, von Karewsky (19) und Heineke (20) erprobte anti-diabetische Behandlung, verbunden mit Absaugen des Secretes zu versuchen.

Die Totalexstirpation ist zweifellos dadurch ausgezeichnet, dass, wenn sie gelingt, sie den Patienten schneller gesund und arbeitsfähig macht.

Aber die Mortalität der Totalexstirpationen ($3 : 28 = 10,7$ pCt.) und der unvollständigen Exstirpationen ($5 : 9 = 55,5$ pCt.), also der Exstirpationen überhaupt $= 18,9$ pCt., warnt davor, stark verwachsene Pankreascysten zu extirpiren.

L i t e r a t u r.

1. Bozeman, Med. Record. Jan. 14. 1882.
2. Gussenbauer, C., Zur operativen Behandlung der Pankreaszysten. Archiv für klin. Chir. Bd. 29. S. 355.
3. Mayo Robson, The pathology and surgery of certain diseases of the Pancreas. Lancet 1904. März 19. 26. April 2.
4. Exner, Zur Casuistik und Therapie der Pankreaszysten. Wiener klin. Wochenschr. 1905. No. 30.
5. Körte, W., Die chirurgischen Krankheiten und die Verletzungen des Pankreas. Deutsche Chirurgie. Lieferung 45 d. — Die chirurgischen Krankheiten und die Verletzungen des Pankreas. Handbuch der practischen Chirurgie. 3. Aufl. 1907. Bd. 3.
6. Lazarus, P., Beitrag zur Pathologie und Therapie der Pankreaserkrankungen. Berlin 1904.
7. Truhart, Pankreaspathologie. Theil 1. Wiesbaden 1902.
8. Honigmann, Zur Kenntniss der traumatischen Pankreaszysten. Deutsche Zeitschr. f. Chir. Bd. 80. S. 19.
9. Tilger, Beiträge zur. pathol. Anatomie u. Aetiologie der Pankreaszysten. Virch. Arch. Bd. 137. S. 348.
10. Diekhoff, Beiträge zur pathol. Anatomie des Pankreas. Dissertation. Rostock 1895.
11. Hochhaus, Weitere Beiträge zur Pathologie der Pankreasnekrose. Münch. med. Wochenschr. 1904. No. 15.
12. Barling, Observations on pancreatic necrosis with a report of two cases. Brit. med. Journ. 1906. Febr. 24.
13. Morestin, XVIII. französischer Chirurgencongress zu Paris von 2.—7. 10. 1905. Revue de Chirurgie. 1905.
14. Bardenheuer und Fraune, Ein Beitrag zur Lehre von den Pankreaszysten. — Festschrift zur Eröffnung der Academie für pract. Medicin in Köln. 1906.
15. Edling, L., Zur Kenntniss der Cystadenome des Pankreas. Virch. Arch. Bd. 182. Heft 1.
16. John D. Malcolm, Complete Removal of multilocular Cyst of Pancreas. Brit. med. Journ. May 19. 1906.
17. Reuterskiöld, A., Zwei Fälle von Pankreasblutung. Hygiea. Jahrg. 66. Folge 2. Jahrg. 4. S. 457.
18. Wohlgemuth, Untersuchungen über das Pankreas des Menschen. Berliner klin. Wochenschr. 1907. No. 2.
19. Karewsky, Subcutane Verletzung des Pankreas. Berl. klin. Wochenschr. 1907. No. 7.
20. Heineke, Zur Behandlung der Pankreasfisteln. Centralblatt f. Chir. 1907. No. 10.
21. Laue-Greisen, Ueber einen Fall von Pankreaszyste mit den Erscheinungen des Choledochus-Verschlusses. Inaug.-Dissert. Kiel 1900.

22. Gravemann, Ein Beitrag zur Lehre der Pankreascysten. Inaug.-Dissert. Kiel 1902.
23. Arthur Burgess, A case of Pancreatic cyst. Laparotomy and Drainage. Brit. med. Journ. 1904. Febr. 13.
24. Steiner, Berl. klin. Wochenschr. 1903. S. 1063.
25. Douth, Ein Beitrag zur Pankreaschirurgie. Prag. med. Wochenschr. 1905. No. 45.
26. Kellock, Traumatic Pancreatic Pseudo-Cyst. Brit. med. Journ. 16. 12. 1905.
27. Low, Brit. med. Journal. 16. 12. 1905.
28. Neumann, Zur Diagnose der Pankreaserkrankungen. Centralblatt f. Chir. 1904. No. 32.
29. Morton, Pankreascyste mit Icterus. Brit. med. Journ. Nov. 23. 1903.
30. Jasinski, Pankreascyste. Centralblatt f. Chir. 1903. No. 4.
31. F. Cahen, Pankreascyste. Münch. med. Wochenschr. 1904. No. 26.
32. Villar, Des Cystes glandulaires du Pankreas. Arch. provinc. de Chirurg. Juli-Aug. 1904.
33. Adler, Zwei Fälle von Pankreascyste. Virchows Archiv. 177. Bd. Suppl.
34. Schmidt, Ein Fall von Pankreasfistel nach operirter Pankreatitis haemorrhagica. Deutsche med. Wochenschr. 1906. No. 38.
35. Tilton, The operative Treatment of Diseases of the Pankreas. Annals of Surgery 1902. July.
36. Martin, Pankreascyste. Münch. med. Wochenschr. 1904. No. 26.

A n h a n g.

Krankengeschichten.

Fall 1. J.-No. 66/99. W. B., 3 $\frac{1}{2}$ J. alt, Arbeiterssohn aus G. Aufn. 2. 3. 99. Entl. 14. 4. 99.

Anamnese: Am 3. 1. 99. Schmerzen im Leib, dann Erbrechen. Behandlung wegen verdorbenen Magens mit Brechmitteln, 3 Tage lang. Am 7. 1. 99 Fieber mit Delirien, Schmerzen rechts im Leibe. Allmähliche Besserung. Etwa Anfang Februar ausser Bett. Seit Mitte Februar 1899 wurde der Leib stärker. Es traten wieder Schmerzen im Leib auf und nach dem Essen häufig Erbrechen. Starke Abmagerung.

Status: Schlecht genährter Junge. Bauch sehr stark aufgetrieben, besonders in der Oberbauchgegend, sein Umfang 66 cm, am Nabel 55 cm. Etwas mehr rechts gelagert fühlt man in der Oberbauchgegend einen grossen, runden, fluctuirenden Tumor, der sich in einen zweiten, ebenfalls fluctuirenden, weiter unterhalb und links gelegenen Tumor fortsetzt. Auch letzterer fluctuirt. Beide Tumoren geben gedämpften Schall, der rechte obere lässt sich nicht von der Leber abgrenzen, aber beide Tumoren zeigen keine respiratorische Verschieblichkeit. Der Magen liegt im linken Epigastrium und ist vom Colon

durch den 2. Tumor getrennt. Im unteren Abdomen und in den seitlichen Bauchpartien tympanitischer Schall.

Punction des Tumors 1 ergibt eine blutig-seröse Flüssigkeit. Urin frei von Eiweiss und Zucker.

Behandlung: 17. 3. 99. Aethernarkose. 15 cm lange mediane Laparotomie legt den Magen frei, der von einem bläulich durchscheinenden Tumor vorgewölbt wird. Es zeigt sich, dass es ein einziger grosser Tumor ist, der das Ligamentum gastrocolicum nur mässig gedehnt und das Colon nur wenig nach abwärts gedrängt hat. Die Leber ist aufwärts geschoben und hängt mit dem Tumor nicht zusammen. Da es nicht gelingt, den Tumor zwischen Magen und Colon einzustellen, wird oberhalb des Magens durch das Omentum minus auf den Tumor stumpf eingegangen und die Cyste mit starkem Troicart punctirt. Es entleerten sich 2—3 Liter einer blutig-serösen Flüssigkeit. Nachdem Alles entleert ist, bildet die Cyste einen grossen schlaffen Sack, der mit der hinteren Bauchwand in der Gegend des Pankreas zusammenhängt. Die Wandung ist 2 mm dick, innen glatt und glänzend. Eine Exstirpation der Cyste ist unmöglich. Die Cystenöffnung wird deshalb breit im oberen Wundwinkel eingenäht. Drainage. Schluss der übrigen Bauchwunde. Cysteninhalt steril. Verlauf günstig.

25. 3. 99 erster Verbandwechsel. Verband serös-durchtränkt. Seitdem täglicher Verbandwechsel nothwendig. — Die Secretion lässt aber allmählich immer mehr nach. Schon am 4. 10. hat sich die Höhle so weit geschlossen, dass ein Drain nicht mehr eingeführt werden kann. Die Secretion ist sehr gering.

14. 4. 99 geheilt entlassen.

Fall 2.²⁾ J.-No. 1711/1899 u. 1324/1900. 46jähr. Fräulein erkrankte am 21. 8. 07 ganz plötzlich mit heftigen Schmerzen im Leib, die nach einigen Stunden abnahmen und sich in geringerer Intensität nach 6 Tagen wiederholten, während dieser Zeit Stuhlverhaltung. Seit Mai 1898 Icterus von immer gleicher Intensität. Karlsbader Cur ohne Erfolg (Mai, Juni 1898). Am 1. 8. 99 Aufnahme in die chir. Klinik zu Kiel.

Status: Stark icterische, noch gut genährte Person. Abdomen stark aufgetrieben, Leber stark vergrößert mit handbreitem, zungenförmigen Lappen rechts bis 4querfingerbreit unterhalb Nabelhöhe. In der Gallenblasengegend ein harter höckeriger Tumor. Urin stark gallig. Spur Eiweiss.

Diagnose: Choledochusverschluss durch malignen Tumor.

Operation: Ergibt eine $\frac{3}{4}$ —1 l graugrüne dickliche Flüssigkeit enthaltende Cyste im Pankreaskopf, die den Duct. choledochus comprimirt hat. Cholecysto duodenostomie und Einnähung der Cyste.

Nach 2 Monaten war die Gelbfärbung fast völlig verschwunden.

¹⁾ Die ausführliche Krankengeschichte und das Sectionsprotokoll dieses Falles findet sich in den Dissertationen Greisen, Kiel 1900, und Gravemann, Kiel 1902. In letzterer sind auch Fall 3 und 4 bereits veröffentlicht.

Die Fistel blieb offen. Die Secretion aus der Fistel war wechselnd, jedoch immer ziemlich reichlich. Am 1. 1. 01 leichte Blutung, am 6. 1. 01 starke Blutung, die sich nach Wiederaufnahme in die hiesige Klinik noch mehrfach wiederholte, sodass am 1. 2. 01 der Tod eintrat.

Autopsie ergibt: Durchbruch eines Aneurysma spurium der A. linealis in einen hinter dem Pylorus gelegenen Hohlraum. Operationsfistel dieses Hohlraumes nach aussen, weiter Durchbruch der Höhlung nach dem Duodenum. Starke Blutung in und aus dieser Höhle. Chronische Pankreatitis mit Verödung.

Fall 3. J.-No. 48/1901. S. L., 48 J., Kaufmann aus T. 30. 1. bis 1. 4. 01.

Anamnese: Bis zum November 1900 Patient gesund. Nur hatte Patient in den letzten Jahren zuweilen, etwa 10mal ein dumpfes Druckgefühl in der rechten Oberbauchgegend, welches verschwand, wenn Patient aufstossen musste. Vor 1 Jahr hatte Pat. einen kurz dauernden Kolikanfall in der rechten Seite.

Am 7. 11. 00 hatte Pat. sehr heftige kolikartige Schmerzen in der Lebergegend, welche vom Arzt für eine Gallensteinkolik gehalten wurde. Pat. war 4 Tage bettlägerig, war dann 8 Tage lang auf und wurde wieder krank. Die Schmerzen, dies Mal in der Magenruhe waren weniger heftig, kein Erbrechen. Der Stuhl war weiss, die Conjunctiven waren gelb.

Am 16. 12. 00 war Pat. soweit wieder hergestellt, dass er wieder im Geschäft thätig sein konnte, aber er war appetitlos, schlaflos und matt.

Anfang Januar 1901 bekam Pat. wieder neue Schmerzen in der Magenruhe, welche vom Essen unabhängig, den Patienten oft nicht schlafen liessen. Seit dem 11. 1. 01 wurde Pat. in der Kieler med. Klinik behandelt.

Status: 30. 1. 01. Grosser, mässig kräftiger Mann. Brustorgane ohne besonderen Befund. Abdomen im oberen Theil und rechts voller, etwas mehr vorgewölbt als links. Leber: unterer Rand schneidet die Mittellinie dicht unter dem Nabel, die Mamillarlinie 4 querfingerbreit unterhalb des Rippenbogens und verläuft horizontal nach hinten. Leberdämpfung beträchtlich vergrössert, rechter Lappen 16 cm, linker Lappen 17 cm. Milz wenig vergrössert. Leber ist mässig derb. Oberhalb des Nabels und rechts von der Mitte fühlt man eine Partie, die derber ist als das übrige Lebergewebe. Man fühlt in der Leberincisur eine druckempfindliche, fluctuirende Geschwulst.

Der Magen reicht aufgebbläht bis zum Nabel, das Epigastrium wölbt sich bei der Aufblähung nicht stärker vor. Beim Auftreiben des Dickdarms mit Luft tritt der untere Leberrand höher, und das Colon transversum wölbt sich dicht am Rand vor. Der Magen muss demnach vom linken Leberlappen überlagert sein.

Behandlung: 2. 2. 01. Chloroformnarkose. Mediane Laparotomie im Epigastrium. Der normal gelagerte Magen ragt unter der normal grossen Leber hervor und ist durch einen grossen fluctuirenden, hinter dem Magen gelegenen

Tumor vorgewölbt. Das Lig. gastrocolicum ist gedehnt. Es wird durchtrennt und der hinter dem entzündlichen starren Peritoneum gelegene Tumor durch Vernähung des Peritonealüberzugs mit dem Peritoneum parietale eingestellt. Jodoformtamponade des Trichters. Schluss der übrigen Bauchwunde durch Etagnenähte.

7. 2. Eröffnung der Cyste: Es entleert sich etwa 1 Liter bräunlich-grünlich-grauer sämiger Flüssigkeit, auf welcher einzelne Fetttropfen schwimmen. Beim Eingehen mit dem Finger fühlt man zunächst vorn und seitlich glatte Wandungen, bei tieferem Eindringen hinten bröckliche Massen. Letztere werden gelöst und herausgespült, es sind gelbliche, z. Th. schwärzliche talgartige Massen mit einzelnen härteren Körnchen.

Cysteninhalt: Untersuchung des Herrn Prof. Klein. Die durch Cartonpapier filtrirte Flüssigkeit ist gelblich mit einem Stich ins Röthliche. Es lässt sich in ihr Blutfarbstoff nachweisen. Sie giebt die Biuretreaction, was auf Pepton hindeutet. Sie enthält ferner Eiweiss, ein diastatisches, ein peptonisirendes Ferment, kein fettspaltendes Ferment.

Mikroskopisch enthält der Inhalt: Fetttropfen, Detritus, Körnchenzellen und mit einem grossen Fetttropfen beladene Zellen.

Bakteriologisch: Staphylococcus pyogenes aureus und Bact. coli. Mikroskopisch kann man in den Talgmassen noch den Pankreasbau erkennen.

30. 3. 01 mit 6 cm tiefer Fistel entlassen, die noch reichlich leicht gelbgefärbtes Secret von süsslichem Geruch entleert, welches die Umgebung andaut.

27. 7. 02. Patient hat an Gewicht gewonnen, 178 Pfd. gegen 131 Pfd. Fistel besteht noch, 15 cm tief, secernirt reichlich wässrig-eitrig Flüssigkeit, sodass zweimal täglich ein Verband erneuert werden muss. Das Secret ist stark alkalisch, stark eiweisshaltig, spaltet Fett, peptonisirt Eiweiss und führt rasch Stärke in Zucker über.

16. 3. 07. Fistel noch offen, noch reichliche Secretion, sodass Patient oft zweimal täglich Verband wechseln muss. Dabei Magen immer in guter Ordnung. Patient kann seinem Geschäft nachgehen.

Die Flüssigkeit riecht unangenehmer als früher.

Fall 4. J.-No. 454/1901. A. S., 54 J., Landmannsfrau aus R. 3. 6. bis 22. 7. 01.

Anamnese: Früher stets gesund. Im November 1900 und im Januar und April 1901 heftiges Erbrechen, starke Leibschmerzen, Meteorismus, Stuhlverstopfung, normaler Puls, kein Fieber. — Diese Erscheinungen, welche der Arzt für die Zeichen eines Darmverschlusses ansah, verloren sich jedes Mal nach einigen Tagen wieder vollständig. Damals konnte nie eine Geschwulstbildung constatirt werden. Erst vor etwa 8 Tagen wurde ein grosser Tumor im Leib festgestellt, die Patientin selbst hatte schon vor 6 Wochen ein Stärkerwerden beobachtet, aber erst jetzt den Arzt wieder aufgesucht. Angeblich ist Patientin in der letzten Zeit sehr abgemagert.

Status: Grosse, kräftig gebaute, etwas abgemagerte Frau mit leicht ikterisch verfärbten Skleren. Abdomen kugelig aufgetrieben, besonders rechts. Die Auftreibung ist bedingt durch eine harte, etwa kindskopfgrosse Resistenz, über der die Bauchhaut frei beweglich ist. Im Bereich der Geschwulst Dämpfung. Die Geschwulst ist in geringem Grade nach oben, fast gar nicht nach unten verschieblich, keine respiratorische Verschieblichkeit. Tumor steht ausser Zusammenhang mit der Leber, Milz und den Genitalorganen, auch die Lendengegenden sind frei. Zwischen Tumor und der Leber, sowie der Milz tympanitischer Schall. Leber und Milz nicht vergrössert. Stuhl angehalten. Kein Erbrechen. In den abhängigen Bauchpartien tympanitischer Schall. Keine Oedeme an den Beinen. Der Magen reicht aufgebläht nicht über die linke Mamillarlinie hinaus, ist also nach links verschoben, das Colon transversum liegt am unteren Rand des Tumor. Kein Schwirren über dem Tumor.

Diagnose: Pankreastumor (am wahrscheinlichsten).

5. 6. 01. Operation in Chloroformnarkose: 18 cm langer Schnitt, 4 cm rechts von der Mittellinie, 5 cm unter dem Proc. xiph. beginnend, eröffnet das Abdomen und legt die verwachsene Geschwulst frei. Eröffnung derselben. Es entleeren sich 3—4 Liter einer braunschwarzen Flüssigkeit. Grosser Sack mit glatter Innenwand, die mit schwarzen Massen belegt ist. Ausspülung, Reinigung. Es gelingt, die Wand zu isoliren und zu lösen, sodass schliesslich ein kindskopfgrosser Sack isolirt ist. Dieser zeigt durch eine ca. fünfmarkstückgrosse Oeffnung eine Fortsetzung nach der Tiefe, und hier gelangt man in einen zweiten Sack von fast Kindskopfgrosse, der sich weit unterhalb des linken Leberandes und tief unter den linken Rippenbogen erstreckt. Diesen Sack zu entfernen, erscheint unmöglich, deshalb Reinigung — Drainage mit umwickeltem Rohr. Tamponade der grossen extraperitonealen Wundfläche. Verschluss des Peritoneums, soweit es oberhalb und unterhalb der Cyste eröffnet ist. Situationsnaht.

Der ganze Befund spricht für eine Pankreascyste.

Der Cysteninhalt enthält Hämatin, verwandelt Stärke in Maltose, hat aber keine fettespaltende und keine peptonisirende Eigenschaft. Die Cystenwand besteht von aussen nach innen

1. aus Fettgewebe,
2. aus einer breiten Schicht von aussen derberem und kernärmerem, nach innen zu immer kernreicherem jüngerem Bindegewebe,
3. aus einer etwas schmalen Schicht von schollig-körnigem Fibrin, in welches Leukocyten eingelagert sind. An der Grenze von 2 und 3 beginnende Organisation mit reichlichen Gefässsprossen.

Patientin wird am 22. 7. mit einer 12—15 cm tiefen engen Fistel, die innerhalb 24 Stunden kaum einige Tropfen secernirt, entlassen.

Die Fistel schloss sich nach 3 Wochen.

Am 5. 8. 02 hatte Patientin etwa 30 Pfd. zugenommen. Die Operationswunde gut geheilt.

Am 13. 4. 04 Diabetes.

Damals Mattigkeit, Appetitlosigkeit, Durst. Diese Beschwerden verschwanden nach Einhalten entsprechender Diätvorschriften. Im November 1906 zum letzten Mal Zucker im Urin, im Februar 1907 Urin zuckerfrei. Trotzdem Klagen über Appetitmangel, Aufstossen und Magenschmerzen.

Kein Bauchbruch, keine Fistel, keine neue Cyste.

Fall 5. J.-No. 1645/1905. J. L., 41 J. alt, Former aus D. 26. 1. bis 26. 2. 06.

Anamnese: Bis zum Sommer vorigen Jahres war Pat. völlig gesund, dann stellten sich Schmerzen oberhalb des Nabels, bald jedoch in der linken Lendengegend ein, die im Liegen verschwanden, sich tags bei der Arbeit wieder einstellten und ca. 4 Wochen nach Beginn der Schmerzen auch in der rechten Lendengegend auftraten. In der letzten Zeit häufiger Harndrang, vor ca. 20 Jahren Tripper.

Status: Dürrtig genährter Mann (96 Pfd. gegen 136 Pfd. im Frühjahr 1905). Brustorgane ohne besonderen Befund, Urin frei von Eiweiss und Zucker.

Cystoskopie: Mässige Trabekelblase, beide Ureteren agiren. Keine Harnröhrenstrictur.

Abdomen in der Umgebung des Nabels kuppelförmig vorgewölbt besonders links vom Nabel. Die Vorwölbung ist bedingt durch eine grosse, reichlich kindskopfgrosse, pralle, etwas fluctuirende Geschwulst, von ungefähr rundlicher Gestalt, die anscheinend auf der Wirbelsäule oder in deren Nähe fixirt und nur wenig verschieblich ist. Ueber der Geschwulst, zu ihren beiden Seiten und nach abwärts Schall tympanitisch, nach aufwärts Dämpfung, die in die Leberdämpfung ohne deutliche Abgrenzung übergeht. Nirgends Druckempfindlichkeit, keine Entzündungs-, keine Stauungserscheinungen. Leber anscheinend nicht vergrössert.

31. 1. Morphium-Chloroform-Narkose. Mediane Laparotomie über der Höhe der Prominenz. Freilegung der von einigen stärkeren Venen überzogenen, anscheinend nicht sehr starken Cystenwand. Umsäumung derselben mit Catgut- und Seidennähten am Peritoneum parietale. Partielle Etagnennaht der Laparotomiewunde.

6. 2. Punction der Cyste. Entleerung von 400 ccm einer dunkelbraunen, leicht fadenziehenden, stark alkalischen Flüssigkeit. Sehr reichliches chocoladefarbenes Sediment, welches aus Blutresten und fettig degenerirten Zellen besteht.

13. 2. Cyste hat sich nicht wieder vergrössert, doch ist noch deutliche Fluctuation nachweisbar. Abermalige Punction. Es werden ca. 300 ccm einer wiederum sehr sedimentreichen mit Flocken und nekrotischen Gewebsetzen gemischten Flüssigkeit entleert. Erweiterung der Punctionsöffnung, Ausspülung der Höhle mit steriler Kochsalzlösung, es entleeren sich noch reichliche alte Blutcoagula und Gewebsetzen. Einführen eines mit Jodoformgaze umwickelten Drains.

16. 2. Aus der Cyste entleert sich nur noch wenig dunkelbraunes flockiges Secret.

22. 2. Drains entfernt. Secretion gering.

26. 2. Allgemeinzustand wesentlich gebessert, Secretion völlig sistirt. Entlassen.

Fall 6. 285/1906. K. F., 26 J., Fischersfrau aus N. Aufn. 26. 4. 06. Entl. 19. 6. 06.

Anamnese: Am 8. 4. 06 Morgens etwa 2 Stunden nach dem Frühstück heftiges Erbrechen, danach starke Schmerzen in der Magengegend. Das Erbrechen war sehr sauer, zuletzt gallig, enthielt kein Blut. Auch im Stuhl kein Blut. Am 9. 4. 06 wieder Erbrechen. Nach ärztlicher Behandlung kein Erbrechen mehr bis zum 24. 4. 06, an diesem Tage schleimig-galliges Erbrechen. Während der ganzen Zeit Schmerzen, die in Touren von etwa 10 Minuten auftraten mit nur einige Minuten wahrender schmerzloser Pause, Drucken und Klopfen in der Magengegend. Keine Temperaturerhohung, Schlaflosigkeit, starke Abmagerung und Mattigkeit. Erst in den letzten Tagen hat Pat. das Entstehen einer Geschwulst in der Magengegend bemerkt.

Keine Anzeichen fur Lues. Mit Hunden nicht verkehrt.

Status: Grosse, gut genahrte, kraftige Frau. Abdomen im Bereiche des linken Meso- und Epigastrium vorgewolbt. Man fuhlt einen von der Leber nicht zu trennenden Tumor, der sich mit der Athmung verschiebt, elastische Consistenz hat und fluctuirt. Im Bereich des Tumors Dampfung, welche in die Leberdampfung ubergeht. Links oberhalb des Tumors eine 4querfingerbreite Zone Magenschalls, die untere Grenze der Leber und des Tumors bildet eine von der vorderen rechten Axillarlinie am Rippenbogen beginnende, die Mittellinie 2 cm unterhalb des Nabels schneidende und den linken Rippenbogen in der hinteren Axillarlinie treffende, nach abwarts convexe Bogenlinie. Die Magenaufblahung gelingt nicht, da Patientin sofort erbricht. Im Erbrochenen freie HCl.

Urin ohne Eiweiss und ohne Zucker.

Diagnose: Pankreascyste.

26. 4. 06. Behandlung: In Chloroform-Narkose Querschnitt dicht oberhalb des Nabels uber die Mediane hinweg. Eroffnung des Abdomens. Der vorgedrangte Magen liegt frei. Daher Langsschnitt nach abwarts links vom Nabel. Schon vor der vorderen Rectusscheide kleine linsengrosse Nekrosen im Fett sichtbar. Kein Exsudat in der Bauchhohle. Ueberall im praperitonealen Fett, durch die Serosa schimmernd kleine Fettnekrosen. Die Cyste liegt hinter dem Magen. Durchtrennung des Lig. gastro-colicum. Einstellung des unteren Cystenpols, Tamponade des Trichters. Sonst Etageennaht der Bauchwand.

10. 5. 06. Punction der Cyste. Reichlicher Inhalt einer grauen Flussigkeit uber 1 Liter bestehend aus Detritus und seroser Flussigkeit. Dieselbe enthalt alle 3 Pankreasfermente (Nachweis durch Herrn Prof. Klein). Drainage.

28. 5. 06. 12 cm langer, 2 cm breiter, aus nekrotischem Pankreasgewebe mit reichlicher Bindegewebeentwicklung bestehender Gewebsequester abgegangen.

5. 6. 06. Fistel hat sich geschlossen. Aber Temperatursteigerung und Pleuritis serosa rechts.

10. 6. 06. Fistel bricht Nachts auf, entleert eine Menge gallig gefärbten Eiters.

19. 6. 06. Seither wieder fieberfrei. Mit Drain gebessert entlassen. Die Fistel schloss sich am 12. 11. 06. Pat. hat keine Glykosurie. Das Allgemeinbefinden ist sehr gut, Pat. hat 10 kg zugenommen und verrichtet alle häuslichen Arbeiten ohne irgendwelche Hülfe.

XXXVII.

Luxatio ossis lunati.

Von

Professor Dr. Kr. Poulsen,

Chef der chirurgischen Poliklinik des Communehospitala zu Kopenhagen.

(Mit 4 Textfiguren.)

Lange hat man gewusst, dass traumatische Verletzungen der Ossa carpi, Fracturen und Luxationen entstehen können. Aber die Diagnose wurde meistens nur bei offenen Verletzungen gestellt, wo man den fracturirten oder luxirten Knochen in der Wunde sah. Eine offene Luxation des Os lunatum theilt so schon Malgaigne als einen curiosen Fall mit, der ihm von Mougeot überliefert war; der Knochen lag beinahe lose, nur durch einzelne bindegewebige Fäden befestigt, in der an der Volarseite der Hand befindlichen Wunde; er wurde entfernt, und die Function wurde gut. Ab und zu wurde auch über subcutane Verletzungen der Ossa carpi berichtet — doch sind sie nicht alle ganz zuverlässig.

Es hat sich nämlich herausgestellt, dass man sich leicht bei der Palpation täuscht, auch sind die Symptome nicht ganz constant. Erst mit Hülfe der Röntgenstrahlen ist man auf sicheren Boden gelangt, und dabei hat sich gezeigt, dass die Verletzung der Carpalknochen nicht ganz so selten ist, wie man früher annahm. Zog sich eine Distorsio manus in die Länge, und wurde die Function schlecht, begnügte man sich mit der Diagnose einer traumatischen Arthritis; die Bilder haben gezeigt, dass recht oft eine Verletzung der Ossa carpi Schuld an der Arthritis ist oder sie jedenfalls aufrecht hält.

Man hat nun besonders zwei Knochen verletzt gefunden: Os naviculare und Os lunatum; das Kahnbein erleidet in der Regel eine Fractur, das Mondbein aber eine Luxation.

1901 stellte Eigenbrodt die bisher mitgetheilten Luxationen von Carpalknochen zusammen. Er fand 4 Fälle des Multangulum majus, meistens handelte es sich nur um eine Subluxation gegen den Handrücken. Aehnliche Subluxationen des Multangulum minus fanden sich viermal erwähnt¹⁾. Fünfmal war das Os pisiforme vom M. flexor carpi ulnaris aus seiner Befestigung losgerissen. Isolirte Luxation des Os hamatum wurde einige Male beobachtet, in einem Falle zugleich mit Luxation des 4. und 5. Mittelhandknochens. Luxation des ganzen Os capitatum fand sich nicht; dagegen waren einige dorsale Subluxationen des Caput mitgetheilt. 9 mal hatte man isolirte Luxation des Os naviculare observirt. Das Lunatum war in 24 Fällen allein luxirt (davon waren 9 offene Luxationen), 3 mal in Verbindung entweder mit dem ganzen Os naviculare (1 mal) oder mit einem Bruchstück dieses Knochens (2 mal) — die eine der letztgenannten Luxationen war mit einer volaren Wunde complicirt. Nur in 4 Fällen mit unbeschädigten Integumenten war die Diagnose vor der Entdeckung der Röntgenstrahlen gestellt worden.

Später sind viele Fälle von Kahnbeinfractur veröffentlicht worden²⁾; von Lunatumluxationen habe ich ausser Eigenbrodt's noch 48 gefunden (deren Diagnose durch Röntgenbilder gesichert ist). Von diesen betrafen 29 diesen Knochen allein [Höfliger (4), Lauenstein (1), Sulzberger (1), v. Lesser und Urban (1), Gross (1), Apelt (1), Auban (1), Delbert (1), Wendt (6), Lilienfeld (3), Codman und Chase (4), Hildebrandt (2), Poulsen (3)], 4 waren mit Kahnbeinfractur verbunden [Quervain (1), Wendt (1), Codman und Chase (2)], 13 mit Kahnbeinfractur und Luxation des proximalen Bruchstückes nach vorn in Verbindung mit dem Os lunatum [Höfliger (1), Stimson (1), Quervain (1), Richon (1), Lilienfeld (2), Codman und Chase (6), Hildebrandt (1)]; endlich noch 2 Fälle, in welchen

¹⁾ In meinem Material findet sich ein Fall von Dorsalsubluxation des Multangulum minus in Verbindung mit entsprechender Dorsalverschiebung des zweiten Os metacarpale; sie war mehrere Jahre alt und war durch Turnübungen entstanden. Die Patientin, ein junges Mädchen, klagte über Schmerzen an der betreffenden Stelle, die durch Ueberanstrengung entstanden waren. Bier's Stauung beseitigte die Schmerzen.

²⁾ Näheres siehe bei Aage Holm, Ueber Fractura ossis navicularis carpi. Ugeskrift for Laeger. No. 21—22. 1906. Kopenhagen.

ossis capitati berühren,¹⁾ aber gewöhnlich zeigt die distale Fläche frei nach unten und vorn, sie kann nach vorn, also nach der Volarseite des Handgelenkes zeigen, und endlich kann sie sich in seltneren Fällen ca. 180° drehen und nach oben proximal wenden — der Knochen ist dann zugleich nach oben verschoben und liegt vor dem unteren Ende des Radius oder der Ulna.

Ab und zu ist die Luxation, wie erwähnt, mit einem Kahnbeinbruche verbunden, und ziemlich häufig wird dann das proximale Bruchstück im Zusammenhange mit dem Mondbeine luxirt. Selten folgt das unbeschädigte Os naviculare dem Lunatum. Endlich sei erwähnt, dass man hin und wieder neben der Luxation eine Radiusfractur oder eine Abspaltung des Proc. styloid. radii oder ulnae findet.

Alle sind sich darüber einig, dass die Luxation während starker Dorsalflexion entsteht, durch einen kräftigen Stoss gegen die Volarseite der Hand, durch Fall z. B., oder wenn ein starker Druck sich bei fixirtem Ellbogen geltend macht, oder durch Schlag auf den Ellbogen bei fixirter Hand. Dagegen herrscht grosser Streit über den Mechanismus der Luxation. Bisher sind 5 Theorien aufgestellt.

Albertin, in dessen Falle es sich um eine offene Luxation handelte, behauptet, dass zum Entstehen der Verletzung eine beträchtliche Gewalt und eine vorhergehende, durch die starke Zerrung entstandene Ruptur der Integumente nothwendig sei. Die Verletzung der Weichtheile sei nicht beim Durchtritt des Knochens entstanden. Der Radius drückt stark gegen das Mondbein, welches in der Wölbung der ersten Handwurzelreihe, worin es selbst am schlechtesten fixirt ist, den Schlussstein bildet, während die andern Knochen durch die starken Ligamenta lateralia (ext. und int.) befestigt sind. Ausserdem stehen die correspondirenden Gelenkflächen der Ossa naviculare und triquetrum bei starker Dorsalflexion so, dass das Lunatum „wie ein Kirschstein zwischen den Fingern“ enucleirt werden muss, falls diese Gelenkflächen sich einander nähern. Das Os lunatum erleidet den Druck des Radius von oben

¹⁾ Diese Stellung nennt v. Lesser eine Subluxation des Mondbeins im Verhältniss zum Capitatum, doch kaum mit Recht, da die zusammengehörigen Gelenkflächen sich in Wirklichkeit nicht berühren; eher könnte man von Subluxation im Verhältniss zum Radius sprechen.

und hinten, der Ossa capitatum und hamatum von unten, der schrägen Gelenkflächen der Ossa naviculare und triquetrum von den Seiten — „es echappirt auf dem einzigen Weg, der offen steht, gegen den vorderen Theil der Articulation“.

Potel lässt die Dorsalflexion Vorarluxation des Lunatum, die Volarflexion Dorsalflexion hervorrufen. Wenn man die Hand in Hyperdorsalflexion bringt, sieht man die volaren Ligamente gespannt, und dass das Lunatum an der Volarseite mit beinahe einem Drittel seiner Grösse prominirt (bei flectirtem Handgelenk sieht man dasselbe an der Dorsalseite). Ein Stoss, welcher schräg gegen das dritte Os metacarpi wirkt, kann seiner Meinung nach in zwei Kräfte aufgelöst werden, in eine, die winkelrecht auf den Mittelhandknochen wirkt und dadurch die Hyperdorsalflexion verstärkt und zugleich ein stärkeres Hervorspringen des Lunatum verursacht, und in eine andere, welche dem Os metacarpi parallel läuft, welches deswegen mittels des Os capitatum das Lunatum gegen die volaren Ligamente treibt. Diese Ligamente sind sehr stark, und es gehört grosse Gewalt dazu, sie zu zerreißen; ist aber der Stoss stark, zerreißen sie, und das Lunatum ist dann an der Vorderseite des Antibrachium gelegen.

Berger, der in seinen beiden Fällen durch Incision feststellte, dass die volaren Bänder unbehelligt waren, nahm an, dass diese Bänder bei der Dorsalflexion das Lunatum nach vorn zögen.

v. Lesser lässt die Luxation dadurch entstehen, dass die volare Spitze des Lunatum während der forcirten Dorsalflexion durch die starken Bandmassen des Lig. carpi volare radiatum festgehalten werde, während die schmalere dorsale halbmondförmige Spitze sich erst gegen den Kopf des Os capitatum stemme (das Subluxationsstadium). Danach gleite die erwähnte dorsale Spitze an der Gelenkfläche des Kopfes in digitaler Richtung in die Spalte zwischen den Ossa capitatum und naviculare hinein, und gelange so an die Volarseite des Carpus (Luxatio completa). In einem dritten Stadium könne eine weitere Verschiebung dadurch entstehen, dass das Lunatum mit seiner dorsalen Spitze gegen die Haut und mit seiner concaven (distalen) Gelenkfläche in der Richtung gegen den Ellbogen gedreht werde. Nach v. Lesser ist die Lunatumverschiebung eine echte Luxation, ähnlich wie andere Luxationen, z. B. die Luxatio cubiti, durch Hebelbewegung entstanden; ja sie

sei sogar die einzig mögliche echte Luxation in der Handwurzel. Bei den anderen Ossa carpi könne sich kein Hebelmechanismus geltend machen; wenn sie luxiren, handele es sich um durch directe Gewalt entstandene Abreissungen und Quetschungen, wobei naheliegende Skelettheile mitgerissen werden.

Die vier genannten Theorien werden scharf von Gross kritisiert. Potel's Annahme, dass die Ossa capitatum und metacarpi tertium als Stempel auf das Mondbein wirken, stimmt nicht. Potel hat nicht Rücksicht darauf genommen, dass die betreffenden Knochen bei der Dorsalflexion verschoben werden; in der Mittelstellung liegen sie theilweise in derselben Axe, aber bei der Dorsalflexion reitet das Lunatum auf der dorsalen Fläche des Caput ossis capitati. Uebrigens macht der Druck von unten sich nicht nur durch den 3. Mittelhandknochen geltend. Gegen v. Lesser's Theorie lässt sich vorbringen, dass der Hebelmechanismus nach Zerreiſung der volaren Bandmassen nicht mehr wirken kann; ferner werden die dorsalen Ligamente sich bei Sprengung der volaren Bänder falten, und das dorsale Horn des Lunatum legt sich dann über das Caput ossis capitati hin und stemmt sich gegen diesen Knochen. Wie „ein Kirschstein“ kann das Lunatum nur dann gegen die Volarseite vorgeschoben werden, wenn alle Bandverbindungen gelöst sind, aber in nicht seltenen Fällen werden ligamentäre, allerdings mehr oder weniger dilacerirte Verbindungen mit Nachbarknochen erwähnt. Und endlich findet sich keine Stütze für Berger's Annahme, dass die volaren Ligamente im Stande sein sollten, das Lunatum nach vorn zu ziehen.

Gross meint, die Luxation entstehe durch Druck von Seiten des Radius. Bei dem von ihm beobachteten Falle fand sich auf der proximalen Fläche des Mondbeins eine Druckfurchen, von der Dorsoradial- nach der Volarulnarseite verlaufend, eine Furchen, die nur durch die ulnare Kante der Radiusgelenkfläche verursacht sein konnte. Er meint, die Hand stehe im Verletzungsaugenblick in Dorsoulnarflexion; das Lig. laterale ext. zerreiſst, das Os naviculare und die Hand werden supinirt, die ulnare Kante des Radius stützt sich auf das Lunatum, bis die volaren und dorsalen Bänder zerreiſsen, dann gleitet sie mit dem Lunatum nach der Volarseite hinüber.

Aehnlich wie Gross, obzwar mit etwas anderer Begründung,

wendete Hildebrandt Druck und Gegendruck als ursächliches Moment an. Das Lunatum liegt, heisst es bei ihnen, wie ein Keil zwischen den Ossa carpi, es weicht aus, wenn der Druck excentrisch wirkt, gegen die Volarseite bei Dorsaldruck und gegen die Dorsalseite bei Volardruck; es bleibt in seiner Stellung, wenn der Druck concentrisch wirkt, wie es der Fall ist, wenn die Hand in Mittelstellung steht. Bei starker Dorsalflexion wirkt der Druck auf das dorsale Horn des Os lunatum, und wenn sie die volaren Bänder zerreißen, wird der Knochen nach vorn gegen die Volarseite verschoben; gewöhnlich hält die Verbindung mit dem Radius, und an den hier angebrachten Ligamenten dreht sich das Lunatum um seine transversale Axe, wobei sich die distale Gelenkfläche nach vorn oder sogar nach oben proximal wendet.

Allen Theorien gemeinsam ist selbstverständlich der Druck auf das Os lunatum, einerseits vom Os capitatum, andererseits vom Radius; es liegt in der Natur der Sache, dass sich die Wirkung auf das Lunatum nur durch diesen Druck geltend machen kann. Gross hat sicher darin Recht, dass der 3. Mittelhandknochen bei der Katastrophe nicht als Stempel wirken kann; ausserdem wird der Druck nicht nur durch ein einzelnes Os metacarpi fortgeleitet. Ob überhaupt, so wie man zu sagen pflegt, ein Stoss auf die Mittelhandknochen besonders Verletzungen des Carpus verursacht, während ein directer Stoss auf die Ossa carpi seinen Einfluss auf die Extremitas inf. radii geltend macht, ist schwer zu entscheiden. Es ist immer schwer, im einzelnen Falle festzustellen, ob der Stoss die Mittelhand oder die Handwurzelknochen getroffen hat, und man ist kaum völlig berechtigt, die Resultate von Leichenexperimenten auf die Vorgänge in vivo zu überführen. Worauf es ohne Zweifel ankommt, ist, wie stark die Hand dorsalflectirt wird. Während eine Radiusfractur vielleicht in mässiger Dorsalflexion entstehen kann, muss die Hand, damit die Lunatumluxation stattfinden kann, sicher hyperdorsalflectirt sein.

Betrachtet man Gallois' Röntgenbilder der hyperdorsalflectirten Hand (Fig. 1), in welcher die Hand auf einer Unterlage ruht, so wie es gewöhnlich bei einem Fall zutrifft, und Fig. 2, wo der Carpus frei ist, welches die gewöhnliche Stellung ist, wenn ein Stoss oder Schlag den vordersten Abschnitt der Hand trifft,

zeigt es sich, dass ein grosser Theil der proximalen Gelenkflächen des Mondbeins gegen die Volarseite gedreht ist, und dass das dorsale Horn sich auf den dorsalen Abschnitt der Gelenkflächen des Radius stützt, welche ferner in genaue Berührung mit dem Collum ossis capitati gelangt¹⁾. Halten die Ligamente in dieser Stellung ohne zu zerreißen, und ist der Stoss stark genug, kann er sich zweifelsohne am Radius geltend machen und hier Fractur verursachen, entweder eine unvollständige des dorsalen Randes der Gelenkfläche oder eine vollständige, durch die ganze Epiphyse verlaufende; aber auch die Ossa carpi können angegriffen werden und

Fig. 1.

Fig. 2.



Die Hand in Hyperdorsalflexion auf einer Unterlage ruhend.

Die Hand in Hyperdorsalflexion ohne Stütze für die Handwurzel.

einen Compressionsbruch erleiden, sowohl Os naviculare wie Lunatum und Capitatum, seltener Hamatum, und noch seltener Os triquetrum, wahrscheinlich weil dieser Knochen nicht dem directen Drucke der Ulna ausgesetzt ist, da er von ihr durch die Cartilago triangularis getrennt ist. Und dass Mondbeinfractur seltener, Kahnbeinfractur dagegen verhältnissmässig häufig angetroffen wird, ist wahrscheinlich darin begründet, dass die Stellung, die das Mondbein in Hyperdorsalflexion einnimmt, eine solche ist, dass seine fixirenden Ligamente, die dorsalen wie auch die volaren, Gefahr laufen, zu zerreißen; hat die Ruptur einmal stattgefunden, bewirkt

¹⁾ Nichts in der Lagerung der einzelnen Knochen bietet irgend welche Stütze für v. Lesser's Theorie von einer Anstemmung des dorsalen Mondbeinhornes gegen das Os capitatum.

der Druck, dass das Mondbein anstatt zu fracturiren, luxirt wird, und zwar gegen die Volarseite.

Es ist schwer zu entscheiden, ob es der distale oder der proximale Druck ist, welcher das Mondbein aus seiner Verbindung herauschiebt. Es kann schon sein, dass Gröss in seiner Annahme Recht hat, dass es der Radius sei, der das Lunatum gegen die Volarseite treibt — man meint es gleichsam in Fig. 1 und 2 sehen zu können —, aber ich glaube nicht, dass er darin Recht hat, dass die Katastrophe mit Zerreißung des Lig. laterale ext. und mit Supination des Kahnbeins anfangen müsse, auch darin nicht, dass es die ulnare Kante der Radiusgelenkfläche sei, welche den Druck auf das Lunatum ausübt. Dass die erwähnte Kante eine Druckfurche auf dem in seinem Falle exstirpirten Lunatum gebildet hat, ist möglich, aber damit ist nicht gegeben, dass der die Luxation verursachende Druck dieser Kante zuzuschreiben ist; übrigens habe ich Druckspuren auf anderen exstirpirten Ossa lunati nicht erwähnt gefunden; sie fanden sich auch nicht in meinen zwei Fällen. Wenn sich nämlich das Kahnbein bei der Katastrophe immer aus einer ligamentären Verbindung lösen sollte, müsste es viel häufiger luxiren, als es der Fall ist — Luxation des Kahnbeins ist selten, Fractur häufig.

Wie Figur 1 und 2 zeigen, ist es der dorsale Abschnitt der Radiusgelenkfläche, dessen Druck sich bei einer eventuellen Katastrophe geltend machen muss, und dieser Druck verursacht daher die verschiedenen Verletzungen: Bruch des Kahnbeins, isolirt oder in Verbindung mit Fractura proc. styloidei radii oder mit Luxation des Mondbeins, wenn dessen Ligamente zerreißen; in letzterem Falle kann das proximale Bruchstück, wenn die Bandverbindung hält, ab und zu dem Lunatum nach der Volarseite folgen. Seltener findet Luxation des Kahnbeins statt, entweder isolirt oder in Verbindung mit dem Lunatum. Endlich kann der Druck die isolirte Lunatumluxation hervorrufen. Experimente (Lilienfeld) lassen vermuthen, dass die Lunatumluxation besonders bei Ulnarflexion stattfindet, während bei radiallyectirter Hand Kahnbeinfractur entsteht.

Wie oben erwähnt, kann die Luxation der Fractur mit einem Bruch der Extr. inf. radii verbunden sein, doch findet sich dies nicht häufig, in den referirten Fällen von Lunatumluxation nur

7mal. Wenn die Gewalt die Ossa carpi getroffen hat, ist die Kraft gleichsam gebrochen und kann sich weniger leicht an einem höher gelegenen Skelettheile geltend machen. Etwas häufiger findet man Proc. styl. radii oder ulnae abgerissen oder abgesprengt — vielleicht handelt es sich dabei um Rissfracturen in Ad- und Abductionsstellungen im Läsionsaugenblicke, aber oft sicher um Absprengungen durch directen Druck der Ossa carpi; ziemlich häufig sieht man z. B. wie die abgerissene Spitze des Proc. styloid. radii gegen die Bruchfläche des Os naviculare zeigt und gleichsam in sie hineinpasst. v. Lesser nimmt sicher 'mit Unrecht an, dass die Fractur der beiden Proc. styloidei durch Druck des luxirten Lunatum auf die volaren Bandmassen zu Stande komme; denn obzwar das Lig. carpi volare profundum bindegewebige Bündel zu den beiden Vorsprüngen sendet, sind diese doch so mit der übrigen Bandmasse verwebt, dass eine isolirte Wirkung auf die betreffenden Knochenpunkte nicht denkbar ist, — ausserdem zerreist ohne Zweifel, wie schon erwähnt, die volare Fixation des Lunatum, wenn die Luxation stattfindet.

Ziemlich allgemein heisst es in den Krankenberichten, und ich habe es auch notirt, dass man das fibröse Gewebe, die volare Bandmasse, durchschneiden muss, bevor man das Lunatum freilegen kann; dabei muss man doch daran denken, dass es sich in den Berichten um ältere Fälle handelt, wo eine möglicherweise früher vorhandene Ruptur verheilt ist. Es liegt in der Natur der Sache, dass die Befestigung an der Dorsal- wie an der Volarseite zerreißen muss, falls die costale Gelenkfläche des Lunatum im Stande sein soll, an der Gelenkfläche des Capitatum vorbeizugleiten. Haben die Gelenkflächen sich voneinander entfernt, wird bei eventuell verstärkter Dorsalflexion das Capitatum auf das luxirte Os lunatum drücken und es so rotiren, dass die distale Fläche nach vorn, ja sogar nach oben, proximal zeigen kann. Zerreißen alle Bandverbindungen, wird der Knochen ganz frei; er kann dabei frei hinter den Sehnen liegen oder auch sich zwischen diesen hervordrängen und subcutan liegen, endlich kann Perforation der Haut eintreten, woran wohl, wie Albertin meint, die Spannung der Haut Schuld ist, obgleich sie wohl auch durch Druck des Knochens bedingt sein kann. Würde die Perforation allein durch Spannung

der Haut bedingt, müsste man häufiger, als das der Fall ist, diese Complication der Luxation sehen.

Selbstverständlich hat man mehrere Leichenexperimente angestellt, um den Luxationsmechanismus zu untersuchen. Man hat, wie Nélaton es that, als er die Fractura radii studirte, auf die Vorderarmknochen geschlagen, während gleichzeitig die Hand in dorsalflectirter Stellung fixirt war, und auf die Hand bei fixirtem Vorderarm. Mit mehr oder weniger Glück. Während Fractura ossis navicularis nicht ganz selten zu Stande kam, entweder isolirt oder in Verbindung mit Fractura radii, glückte es äussert selten, Luxation des Lunatum zu erlangen. Liliensfeld rief die Luxation dadurch hervor, dass er die Hand in Dorsal- und Ulnarflexion stellte, während der Vorderarm einen rechten Winkel mit dem Carpus bildete. Die Versuche zeigen jedenfalls, dass die das Mondbein fixirenden Bandmassen sehr stark sind, womit auch die klinischen Erfahrungen übereinstimmen. Während Distorsionen, sogar ziemlich starke, häufig vorkommen, ist die Luxation des Lunatum verhältnissmässig selten. Es gehört grosse Gewalt dazu, die Katastrophe hervorzurufen, ein kräftiger Stoss und starke Dorsalreflexion der Hand.

Ziemlich allgemein ist die Lunatumluxation mit Radiusfractur verwechselt und als solche behandelt worden. Ab und zu hat man einen Vorsprung an der Dorsalseite der Ossa carpi, ab und zu sogar Radialverschiebung der Hand gefunden, man hat die vermuthete Radiusfractur eingerenkt und bandagirt; schliesslich zeigten die Bilder doch, dass der Radius intact war. Der Vorsprung kann durch den Kopf des Kopfbeins oder, wie bei Gross, durch dorsale Subluxationsstellung der anderen Knochen der 1. Handwurzelreihe verursacht sein. Seltener sieht man Senkung der Hand in volarer Richtung: Subluxatio volaris. Dies war der Fall bei dem von v. Lesser beobachteten Patienten.¹⁾ Er fasst die Stellung als secundär auf, als eine natürliche Folge der Lunatumluxation, welche Incongruenz der Gelenkflächen des Radiocarpalgelenkes verursacht;

¹⁾ Man vermuthete eine Luxation der Hand, welche reponirt wurde, die sich aber, als die Bandage abgenommen wurde, wieder reproducirt hatte. Erst an einem später aufgenommenen Röntgenbilde wurde die Luxation des Lunatum entdeckt.

ja er geht sogar so weit, dass nach seiner Meinung die bisher veröffentlichten Fälle von totalen volaren Luxationen des Handgelenkes als secundär aufzufassen sind, als nach vorausgegangener Lunatumluxation entstanden. Aber diese Volarsenkung der Hand ist sehr selten, nur in einem Falle (Stimson) ausser v. Lesser's habe ich sie erwähnt gefunden; andererseits sind mehrere typische volare Handgelenkluxationen untersucht und reponirt worden, ohne dass das Lunatum zurückgeblieben ist. Die Volarsenkung ist kaum der Luxation des Lunatum zuzuschreiben, sondern der primären Gewalt, die beide Verschiebungen hervorgerufen hat.

Die von der Luxation des Lunatum verschuldeten Symptome sind, ausser einer eventuellen Stellungsveränderung und Anschwellung des Handgelenkes, Schmerzen und beschränkte Function. Besonders leidet die Volarflexion, welche auszuführen ab und zu unmöglich ist. Weniger sind Dorsalflexion, Ab- und Adduction beschränkt, ab und zu können sie sogar zur Hälfte der normalen Ausdehnung ausgeführt werden. Pro- und Supination sind gewöhnlich normal. Man kennt doch Fälle, besonders ältere, mit ganz steifem Handgelenk. Die Finger, besonders die radialen (2, 3 und 4), können nicht ganz gegen die Vola geballt werden. Springt das Mondbein stark hervor, können Flexionscontracturen der radialen Finger entstehen, wenn der Knochen dem Radius näher liegt, der ulnaren Finger, wenn er näher der Ulna gelagert ist, und ein Versuch, sie auszurichten, verursacht Schmerzen. Durch forcirte Bewegungen des Handgelenkes, wie durch Ballung der Faust, entstehen starke Schmerzen, welche theils die Luxationsstelle befallen, theils in die Finger und den Arm ausstrahlen, wo ab und zu schmerzhaftes Spasmen auftreten, — die Schmerzen sind im Gebiete des Nervus medianus localisirt, sind doch wohl nicht immer einem directen Druck auf den Nerven zuzuschreiben, dagegen aber, besonders wenn das Lunatum noch die Ossa carpi berührt, durch Spannung der volaren Ligamente und Druck auf die Nachbarknochen bedingt. Man hat Parese des Nerv. medianus mit abgestumpftem Gefühl der Finger, ja sogar mit Atrophie des Thenar und anatomischen Veränderungen der Haut (glossy skin) gesehen, was leicht zu erklären ist, wenn das Lunatum frei in die Vola vorspringt oder vor dem unteren Ende des Radius liegt. Seltener ist der N. ulnaris afficirt; man hat Parese des Ulnaris mit Atrophie der Musc. introssei

gesehen, und zwar ist dies dann der Fall, wenn das Lunatum nach oben verschoben ist und vor dem unteren Ende der Ulna liegt. Uebrigens geben ab und zu die Fälle, in denen das Lunatum den Carpus ganz verlassen hat, die geringsten Symptome, ja der Knochen kann manchmal ohne jedes Symptom vor dem Radius und der Ulna liegen. Recht deutlich zeigt sich dies in einem von Eigenbrodt referirten Krankenberichte. Der Patient hatte sich die Luxation in seinem 12. Jahre zugezogen; aber der von dem Radius fühlbare Knochen hatte ihn nicht belästigt, die Bewegungen waren frei und schmerzlos. Später, 35 Jahre alt, fällt er hin, stößt sich die Hand, wonach das Knochenstück deutlicher hervortrat und Schmerzen und beschränkte Function verursachte. Eine Röntgenaufnahme zeigte, dass der Knochen das Os lunatum war, welches sich total gedreht hatte und mit der distalen Fläche nach oben zeigte. Ein Jahr später waren die Bewegungen normal. In einem von Codman und Chase mitgetheilten, 15 Jahre alten Falle, fanden sich keine Schmerzen, dagegen beschränkte Function; der Knochen lag vor den Flexorsehnen, dem Os pisiforme gegenüber. So lange das luxirte Lunatum mit dem Corpus verbunden bleibt, scheinen die Symptome nach den bisherigen Beobachtungen fortzudauern. Jedenfalls findet man häufig Schmerzen bei Bewegungen, Schwäche der Hand und beschränkte Function. In einem von Hildebrandt's Fällen fanden sich noch 8 Jahre nach der Verletzung Schmerzen bei Ballung der Faust; sie schwanden nach Extirpation des Mondbeins. Ferner findet sich bei Codman und Chase ein Krankenbericht, aus welchem erhellt, dass noch 20 Jahre nach der Luxation, die übrigens mit Kahnbein complicirt war und bedeutende Steifheit des Gelenkes verursacht hatte, Schmerzen nach Gebrauch der Hand auftraten. Dagegen scheint die Parese des Nervus medianus und ulnaris manchmal abnehmen zu können. Bei einem der Patienten Eigenbrodt's war eine Ulnariparese nach 14 Monaten verschwunden.

Die Symptome der älteren Fälle sind sicher nicht nur dem luxirten Lunatum zuzuschreiben, sondern auch der vorhandenen traumatischen Arthritis, welche wohl in erster Linie von der primären Verletzung herstammt, aber doch auch ohne Zweifel von dem luxirten Knochen beständig erhalten wird; man sieht jeden-

falls eine zwar nicht vollständige, aber doch erhebliche Besserung nach Entfernung des Lunatum.

Hin und wieder erleidet der Abstand zwischen Proc. styloideus radii und Capitulum ossis metacarpalis I. eine geringe Verkürzung von $\frac{1}{2}$ —1 cm. Günstiger für die Diagnosenstellung ist es selbstverständlich, wenn man das luxirte Lunatum fühlen kann. Dies kann man ab und zu, am leichtesten natürlich, wenn der Knochen vor dem Radius oder der Ulna liegt, weniger leicht, wenn es seine Stellung im Carpus bewahrt hat. Man kann in diesem Falle unterhalb des Radius, der normalen Lage des Lunatum entsprechend, eine harte Prominenz fühlen, diese kann aber ebensowohl von einem Bruchstück des Radius, wie von einem luxirten Handwurzelknochen gebildet sein. Die Gegend ist gegen Druck empfindlich, aber etwas empfindlich ist man selbst unter normalen Verhältnissen an dieser Stelle, besonders ein starker Druck wird immer den hier liegenden Nerv. medianus beeinflussen. Eine fühlbare Vertiefung an der Rückseite wird so gut wie nie constatirt.

Wenn man ferner daran denkt, dass die früher erwähnten Symptome, die irradiirenden Schmerzen, die beschränkte Function u. s. w., auch bei einer uncomplicirten Arthritis auftreten können, erhellt es, dass die sichere Diagnose erst mittelst Röntgenaufnahme gestellt werden kann. Allerdings behauptet Liliensfeld, dass sie vorher gestellt werden kann, aber als allgemeine Regel gilt dies nicht, denn die Palpation und die Symptome können wie erwähnt täuschen. Und wohl keiner wird heut zu Tage Chisolm's Methode von 1871 nachahmen; er führte eine Nadel an der Dorsalseite ein und constatirte dadurch, dass das Mondbein seinen Platz verlassen hatte, und dass es dieser Knochen war, den man an der Vorderseite fühlte.

Die Durchleuchtung muss sowohl von der Rückseite wie vom Seitenrande der Hand aus vorgenommen werden. Begnügt man sich mit einer Aufnahme, welche die Hand von der Dorsal- oder Volarseite zeigt, kann man manchmal in der Diagnose irregeleitet werden, besonders wenn das Mondbein nicht viel verschoben ist; das Seitenbild zeigt immer gleich die veränderte Stellung des Knochens.

Bei einer offenen Luxation, wo das Lunatum in der Wunde prominirt, ist die Behandlung einfach genug. Es würde mit zu

viel Gefahr verbunden sein, den mehr oder weniger inficirten Knochen zu reporniren, — in allen diesbezüglichen Fällen ist er auch exstirpirt worden.

Sind die Decken unbeschädigt geblieben und die Verletzung frisch, so ist eine unblutige Reposition möglich, und eine solche ist auch einige Male mit gutem Resultat ausgeführt worden. Schon 1869 glückte es Taaffe dadurch, dass er in Dorsalflexion einen Druck auf den luxirten Knochen ausübte, doch ist es ja nicht ganz sicher, dass dieses das Mondbein gewesen ist. Man räth heut zu Tage dazu, unter beständiger Traction erst eine Dorsalflexion, darnach bei gleichzeitigem Druck auf das Lunatum eine Volarflexion vorzunehmen. Man kann dabei manchmal merken, wie der Knochen mit einem Schlag in seine natürliche Lage zurückschnappt. Selbstverständlich muss die Reposition durch eine Röntgenaufnahme constatirt werden; einzelne Male ist es geschehen, dass man geglaubt hat, die Reposition sei geglückt, während spätere Untersuchungen gezeigt haben, dass das Lunatum immer wieder luxirt war.

Aus Oberst's Klinik (Sulzberger, Wendt) sind 2 erfolgreiche, unblutige Repositionen von frischen, isolirten Lunatumluxationen mitgetheilt, Codman und Chase haben ebenfalls zwei Fälle, in dem einen Falle glückte die Reposition sogar noch einen Monat nach der Verletzung; die späteren Resultate scheinen ausgezeichnet gewesen zu sein, die Function wird als vollständig normal bezeichnet.

Ist das Lunatum mit der distalen Fläche ganz nach oben gedreht, kann man keine Reposition erwarten; aber mit Recht macht Hildebrandt darauf aufmerksam, dass diese Stellungsveränderung nicht in frischen Fällen angetroffen wird, sondern nur in älteren, wo sie beim Gebrauch der Hand durch Druck der Nachbar Knochen und Flexorsehnen entstanden ist. Ebenfalls macht eventuell volarluxirtes Bruchstück des Kahnbeins die Reposition des Mondbeins sicher unmöglich.

Glückt es nun nicht, mit oder ohne Narkose, das Lunatum in normale Lage zurückzubringen, und in der Regel lässt sich dies wohl nicht erwarten, wenn mehr als ein paar Wochen nach der Verletzung vergangen sind, so hat man die Wahl zwischen expectativer und operativer Behandlung. Einige ziehen vor, ein paar Wochen

zu immobilisiren, danach Massage, Bewegungen anzuwenden und schliesslich, falls die Symptome nicht schwinden, den Eingriff vorzunehmen. Dies ist schwerlich das rechte. Ausgeschlossen ist es selbstverständlich nicht, dass die Symptome abnehmen, ja ganz verschwinden können, aber die Regel ist dies nicht. Wie erwähnt, kann eine Parese des Nervus medianus oder ulnaris ab und zu verschwinden, aber die traumatische Arthritis, die Schmerzen, die beschränkte Function dauern meist fort — der Knochen liegt ja an abnormer Stelle, hindert ständig die Bewegungen.

Die Tendenz geht deswegen auch mehr in der Richtung des operativen Eingriffs. Bei der frischen Luxation kann man nach Freilegung des Knochens Reposition versuchen. Eine derartige blutige Reposition ist Oberst einmal geglückt, Codman und Chase in 2 Fällen, von welchen der eine übrigens mit Kahnbeinfractur und Luxation des proximalen Bruchstückes nach vorn complicirt war; das betreffende Bruchstück wurde extirpirt, während das Lunatum reponirt wurde. Ganz normal wurde die Function nicht, aber theils war die primäre Verletzung sehr bedeutend, theils constatirte man später, dass an der Rückseite ein versprengtes, vielleicht dem Lunatum oder Triquetrum zugehöriges Knochenstück zurückgeblieben war. Auch in dem anderen Fall, der übrigens 6 Wochen nach der Verletzung operirt wurde, hielt sich einige Steifigkeit im Handgelenke.

Glückt die Reposition nicht, oder wenn die Contusion und die dadurch bedingte Verminderung der Vitalität es verbieten, muss das Lunatum entfernt werden; und vielleicht ist in den meisten Fällen die Exstirpation der Reposition vorzuziehen, weil es nicht immer leicht ist, den reponirten Knochen in seiner Lage zu halten, falls man nicht längere Zeit immobilisirt, wobei dann wieder die Function leidet. Bisher ist die Exstirpation bei der frischen Luxation nur selten ausgeführt (Cameron, Lauenstein, Höfliger), — in Cameron's Fall lag der Knochen sogar dicht unter der Haut, sodass sich die Enucleation von selbst gab, — wahrscheinlich weil so wenig Fälle unmittelbar nach der Verletzung diagnosticirt worden sind.

Die meisten Lunatumluxationen, die man angetroffen hat, sind ältere Fälle gewesen, welche längere Zeit als gewöhnliche Verrenkung, möglicher Weise als Radiusfractur behandelt worden sind, Fälle, die Monate, ja Jahre alt sind, und wo nach Röntgenauf-

nahme die Luxation sich als Ursache der vergebens mit Massage behandelten Schmerzen und Functionsbehinderungen herausstellte; Massage hat übrigens nicht selten den Zustand verschlimmert. In dem gesammelten Material finden sich 55 derartige ältere Fälle mit unbeschädigten Decken. In einigen sind die Beschwerden nicht besonders gross gewesen: beschränkte Function, aber keine sonderlichen Schmerzen; in anderen dagegen hat der Zustand einen operativen Eingriff nothwendig gemacht, indem der Gebrauch der Hand unmöglich gemacht war. Ab und zu ist wegen Parese der N. medianus oder ulnaris operirt worden, doch sind meisten Theils Schmerzen Indication zu einer Operation gewesen, welche natürlich nur in Entfernung des luxirten Knochens bestehen konnte. Eine solche Lunatumexstirpation ist unter den 55 Fällen 29 mal vorgenommen worden, das erste Mal von Chisolm im Jahre 1871 — die meisten Operationen sind nach Entdeckung der Röntgenstrahlen ausgeführt worden, wie auch die meisten Diagnosen seitdem gestellt sind. 19 mal fand die Exstirpation bei isolirter Lunatumluxation statt [Chisolm, Gamgee, Berger (2), Potel, Eigenbrodt (2), Urban, Gross, Auban, Delbert, Wendt (2), Lilienfeld (2), Hildebrandt (2), Poulsen (2)], 8 Mal bei complicirender Kahnbeinfractur, in 6 von diesen Fällen war zugleich das proximale Bruchstück nach vorn luxirt [Quervain (2), Richon, Lilienfeld (2), Codman und Chase (2), Hildebrandt]; das betreffende Bruchstück wurde 6 Mal entfernt, nämlich bei allen Patienten, wo es nach vorn mit dem Lunatum luxirt war, ausser bei Hildebrandt's, wo man es während der Operation nicht bemerkte. Endlich sind in 2 Fällen sowohl das Mondbein wie das intacte, nach vorn luxirte Kahnbein exstirpirt worden [Duber (bei Potel referirt), Hessert].

28 Mal ist der Zeitpunkt der Exstirpation angegeben; es zeigt sich dabei, dass sie vorgenommen wurde:

3 Wochen nach der Verletzung	1 Mal	-
1 Monat	6	"
2 Monate	6	"
4 "	3	"
5 "	2	"
6 "	4	"
1 Jahr	4	"
1 ¹ / ₂ Jahre	1	"
8 "	1	"

Die Erfolge müssen im Ganzen gut genannt werden, die besten sind natürlich erreicht, wenn die Operation verhältnissmässig kurze Zeit nach der Verletzung bei nur geringer traumatischer Arthritis ausgeführt wurde — in solchen Fällen ist ab und zu normale Function erlangt worden; eine Kahnbeinfractur wird natürlich immer den Erfolg beeinflussen.

Obwohl man manchmal beinahe normale Verhältnisse erlangen kann, wenn die Exstirpation mehrere Monate nach der Katastrophe stattfindet, wie es der Fall war mit einem von Wendt's Patienten, der 5 Monate nach der Verletzung operirt wurde, gehört dies doch zu den Seltenheiten. Die Function wird freier, ist aber dauernd etwas beschränkt, ab und zu halten sich auch geringe Schmerzen bei Bewegungen und ein Gefühl von Schwäche. Der Zustand ist gebessert, manchmal sogar erheblich, ist aber nicht ganz normal. Dass aber doch auch in diesen älteren Fällen ein recht guter Erfolg erlangt werden kann, zeigt Hildebrand's Patient, ein älterer Officier, bei dem die Operation 8 Jahre nach dem Unfall (Fall mit dem Zweirad) ausgeführt wurde, und wo die Schmerzen bei Ballung der Faust gleich verschwanden, so dass er wieder radfahren, reiten und seiner Arbeit nachgehen konnte.

Die bisher referirten Fälle scheinen per primam int. geheilt zu sein; aber natürlich — eine gewisse Gefahr der Infection ist immer vorhanden, und falls eine solche stattfindet, kann es für den Patienten sicher verhängnissvoll werden. Andererseits hat die Erfahrung gezeigt, dass das Resultat ohne Operation nicht gut ist, ab und zu sogar schlecht; normale Function wird wohl nie erreicht, besonders wenn das Lunatum noch in Verbindung mit dem Corpus ist. Es scheint mir deshalb berechtigt den Knochen in frischen Fällen zu extirpiren, wenn die Reposition nicht einigermaassen leicht glückt, in älteren, wo Schmerzen oder Paresen den Gebrauch der Hand unmöglich machen. Findet sich nur Steifigkeit des Handgelenks, und ist der Fall sehr alt, ist die Indication zur Operation zweifelhaft — eine wesentliche Besserung der Function wird kaum durch Entfernung des luxirten Knochens erreicht werden.

Ich habe folgende 3 Fälle von isolirter Lunatumluxation behandelt:

I. L. J., 30 Jahre alt, Schiffszimmermann. Den 10. 8. 06 verletzte er sich bei seiner Arbeit an Bord das linke Handgelenk. Er hielt sich mit der linken Hand an einem in einer Talje befestigten Tau, welches nachgab, so dass er von einem Gerüste hinunterstürzte und die linke Seite des Körpers stiess, besonders die linke Hand, welche im Verletzungsgaugenblicke stark supinirt war; er glaubt, dass der Handrücken den Stoss empfang, bestimmt kann er es doch nicht entscheiden.

Er bekam starke Schmerzen im Handgelenk, welche bis an die Mitte des Vorderarmes ausstrahlten; das Gelenk schwoll erheblich an, und er konnte die Hand nicht bewegen. Als er eine Woche nach einem westindischen Hafen kam, legte ein Arzt ein paar Schienen an, aber trotzdem hatte er fortdauernd Schmerzen; ein anderer Arzt entfernte ein paar Wochen später die Schienen. Nach und nach verschwanden die Schmerzen, wenn die Hand ruhig gehalten wurde, dagegen entstanden immer noch Schmerzen beim Versuche, das Gelenk zu bewegen. Als er nach London kam, sagte man ihm, es sei eine Radiusfractur gewesen (es wurde eine Röntgenaufnahme mit der Vola gegen die Platte gemacht), und er bekam Massage.

Nach und nach hat sich der Zustand etwas gebessert, aber er kann immer noch nicht arbeiten, da er keine Kraft in der Hand hat, und weil dies zugleich beim Versuche die Finger zu beugen ziemlich stark schmerzt.

Bei der Untersuchung auf der Klinik den 1. 12. 06 zeigt sich, dass das Gelenk ziemlich geschwollen ist (Circumferenz links 1 cm grösser als rechts). Die Hand steht gerade in der Mittelstellung zwischen Volar- und Dorsalflexion, zugleich leicht ulnarflectirt. Dorsalflexion kann er so gut wie garnicht, Volarflexion nur in geringem Maasse ausführen, passive Bewegungen sind auch nur in derselben Ausdehnung möglich, bei stärkerem Versuch entstehen Schmerzen. Bedeutende Empfindlichkeit der Ossa carpi gegen Druck, besonders der 1. Reihe; namentlich schmerzt Druck auf die Volarseite, wo man in der Mitte einen harten, etwas flachen Vorsprung, gerade unterhalb des Radius der Stelle des Os lunatum entsprecdend fühlt. Keine Zeichen überstandener Radiusfractur. Er kann die Finger nicht ganz gegen die Vola beugen; der Handdruck etwas schwach. Ziemliche Atrophie der Vorderarmmuskeln.

Früher gesund; 3 Mal Tripper, das letzte Mal im Herbst 05, der Ausfluss hörte Ende Dec. 05 auf. Keine Syphilis.

Die Röntgenaufnahme (Fig. 3) zeigt eine Luxation des Lunatum, vollständig im Verhältniss zum Os capitatum, unvollständig im Verhältniss zur Radiusgelenkfläche. Die distale Gelenkfläche zeigt nach unten und vorn und ist frei, die proximale hat nur theilweise den Radius verlassen. Keine Zeichen einer Radiusfractur.

Da er erklärt, er könne mit der Hand, wie sie jetzt sei, nicht arbeiten, wird am 5. 12. 06 in Aethernarkose und Blutleere Exstirpatio ossis lunati vorgenommen.

Längsschnitt zwischen den Sehnen des Palmaris longus und Flexor carpi rad. An der ulnaren Seite des Nerv. medianus dringt man stumpf zwischen den tiefen Flexorsehnen bis an das prominirende Lunatum vor. Die volaren

Bandmassen werden über der Prominenz durchschnitten und beiseite gezogen, wonach es verhältnissmässig leicht glückt mit einem Elevatorium das Mondbein aus den Umgebungen herauszuschälen, indem die Kapselinsertionen dem Druck des Elevatoriums nachgeben. Die elastische Schlinge wird entfernt, die Blutung durch Compression gestillt. In die gebildete Höhle wird eine sterile Mèche eingelegt, wonach die Wunde oben und unten mit Fil de Florence geschlossen wird.

Fig. 3.



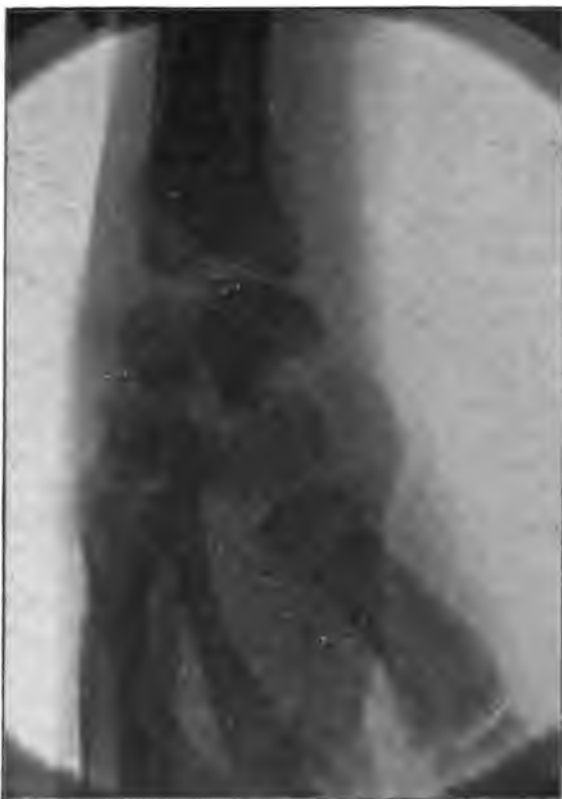

Volarluxation des Lunatum, dessen distale Fläche nach unten vorn zeigt.

Watteverband. Das Os lunatum war nicht fracturirt, der Knorpel ziemlich verdünnt, namentlich an der distalen Fläche; keine Druckspuren.

Der Verlauf reactionslos; die Mèche wurde am 7. Dec. entfernt, die Suturen am 13. Dec. Die Wunde war am 22. Dec. vollständig verheilt.

Für den 12. März 1907 steht verzeichnet: Bekam reichlich einen Monat lang Massagen und hat fortwährend die Hand benutzt. Er kann jetzt, und

zwar ohne Schmerzen, die Finger gegen die Vola beugen. Dorsalflexion bis zu einem Winkel von ca. 160° , Volarflexion bis zu 145° , Ad- und Abduction in halber natürlicher Ausdehnung. Pro- und Supination normal. Die Kraft der Hand ist zunehmend; er giebt selbst an, dass sie doppelt so gross, als vor der Operation ist. Im Februar fungirte er als Träger in einer Privatklinik.

25. 5. 07. Arbeitet als Zimmermann; Dorsalflexion bis zu 150° .

II. N. L., 47 Jahre, Tagelöhner bei der Eisenbahn. Am 19. Jan. 1906 verletzte er sich die Hand dadurch, dass sie eingeklemmt wurde. Er sollte

Fig. 4.



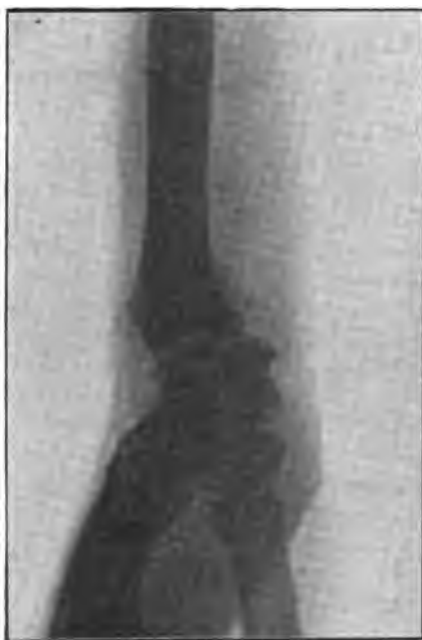

die Thür eines Eisenbahnwagens offen halten, aber dieser setzte sich unvermuthet in Bewegung, wobei die Hand zwischen die Thür und eine Mauer eingeklemmt wurde. Die Hand stand in Dorsalflexion, und ein starker Druck wurde von einer Eisenstange gegen die Volarseite der Articulation ausgeübt. Bedeutende Anschwellung und starke Schmerzen. Wurde 4 Wochen lang mit Appreturbandage behandelt, welche ihm Ruhe verschaffte, später ungefähr 14 Tage mit Massage. Nach Entfernung der Bandage hat er beständig Schmerzen im Gelenk und ausstrahlend in den Arm gehabt, besonders beim Versuche, die Hand zu gebrauchen. Er fühlte Schwäche in der Hand; fasste

er einen Gegenstand, entstand ein krampfhaftes Gefühl, sodass er den Gegenstand wieder hinsetzen musste, aus Furcht, ihn zu verlieren.

Bei der Untersuchung am 29. Dec. 1906 fühlt man an der Mitte der Volarseite des etwas geschwellenen Gelenkes, dicht unterhalb des Radius, einen knöchernen Vorsprung, eine entsprechende Vertiefung an der Dorsalseite kann nicht festgestellt werden. Die Bewegungen sind ganz gut, die Dorsalflexion ganz normal, die Volarflexion nur halb so gross wie an der gesunden Seite. Bei Druck auf die volare Prominenz fühlt er ziemlich starke Schmerzen. Die Röntgenaufnahme (Fig. 4) zeigt eine vollständige Luxation des Lunatum sowohl im Verhältniss zum Capitatum wie zum Radius. Die distale Fläche zeigt nach vorn gegen die volare Seite. Keine Zeichen einer Radiusfractur.

Man macht ihm den Vorschlag, den luxirten Knochen entfernen zu lassen, aber er wünscht nicht, operirt zu werden.

III. E. O., 31 Jahre, Träger bei der Eisenbahn. Mitte Februar 1906 fiel er, als er vom Dache eines Waggons heruntersprang; er griff mit der dorsalflectirten Hand hinter sich, um den Schlag abzuwehren. Anfangs war das rechte Handgelenk stark geschwollen und schmerzhaft. Er wurde einen Monat mit Umschlägen, danach 4 Monate mit Massage behandelt. Er fing danach an, leichteren Dienst zu verrichten, musste aber im October damit aufhören, weil er Schmerzen in der Hand beim Tragen und Heben bekam, zugleich fühlte er Schwäche in der Hand. Er kam im October 1906 in die Klinik mit der Mittheilung vom Massagearzt, dass „ein Splitter von einem Handwurzelknochen abgesprengt“ sei, was durch eine Röntgenaufnahme festgestellt worden sei. Bei Druck auf die Tabatière fühlte er einigen Schmerz, und man vermuthete eine Kahnbeinfractur, aber eine Röntgenaufnahme von der Volarseite zeigte nichts Abnormes. Er wurde nun mit Stauung behandelt, und Anfangs schien eine Besserung einzutreten, aber später war der Zustand derselbe wie vor der Behandlung.

Eine genauere Untersuchung im Januar 1907 zeigte nun, dass Schwäche und Schmerzen bei Ballung der Faust vorhanden waren; dies konnte übrigens nur mangelhaft ausgeführt werden, indem der 4. und 5. Finger nicht ganz gegen die Vola gebeugt werden konnten. Als Sitz des Schmerzes wurde eine Stelle dicht unterhalb der Radiusgelenkfläche bezeichnet, und hier fühlte man entsprechend der normalen Lage des Lunatum einen gegen Druck empfindlichen, knöchernen Vorsprung (von der Grösse einer kleinen Nuss). Zugleich gab er an Schmerzen an der Volarseite des Capitulum ulnae und an der Dorsalseite des zweiten Carpo-Metacarpalgelenkes zu fühlen. Die Handgelenkkapsel war leicht geschwollen, Bewegungen verursachten kein Knarren. Die Dorsalflexion konnte bis zu 135° ausgeführt werden (in halb so grosser Ausdehnung, wie an der gesunden Seite). Die Volarflexion war äusserst beschränkt, passiv konnte sie in der Ausdehnung von ungefähr 20° ausgeführt werden, doch dabei wurden Schmerzen verursacht. Die Sensibilität war normal.

Die von der Seite genommene Röntgenaufnahme zeigte, dass das Mondbein luxirt war, und zwar vollständig im Verhältniss zum Capitatum, unvoll-

ständig im Verhältniss zum Radius. Die distale Fläche zeigte nach unten und vorn.

Am 21. Januar wurde in Chloroformnarkose und Blutleere Exstirpatio ossis lunati vorgenommen.

Ein 3 cm langer Schnitt längs des Ulnarrandes der Sehne des Flexor carpi radialis. N. medianus und die Flexorsehnen lässt man ulnarwärts liegen. Die volaren Bandmassen über dem Lunatum werden der Länge nach durchschnitten, wonach der Knochen ziemlich beschwerlich mittels Rouginé herausgeschält wird; er ist etwas morsch und fest mit den Umgebungen verbunden. Eine kleine, dünne Scheibe der dorsalen Fläche muss zurückgelassen werden, da sie in der Tiefe festsitzt. Der Knorpel des Knochens ist atrophirt, theilweise ganz verschwunden. Die Wunde wird oben und unten mit Fil de Florence zusammengezogen, in der Mitte wird eine kleine sterile Mèche eingelegt. Die Schlinge wird entfernt und nach beendeter Blutstillung durch Compression wird Watterverband angelegt.

Reactionsloser Verlauf; die Mèche wird am 24. Januar ohne Blutung entfernt, die Suturen am 30., die Wunde am 19. Febr. vollständig verheilt.

Ende Februar konnte die Volarflexion bis zu 150° ausgeführt werden, die Dorsalflexion war die vor der Operation. Ad- und Abduction in halber Ausdehnung. Pro- und Supination normal. Keine Schmerzen bei Bewegungen des Gelenkes. Kann die Finger gegen die Vola beugen.

Meine Fälle gehören zu den älteren, indem in dem einen 4, in dem anderen 11 Monate nach der Verletzung vergangen waren. In den zweien vermuthete ich schon vorher eine Lunatumluxation, und diese Diagnose wurde durch die Röntgenaufnahme bestätigt; in dem dritten dagegen nahm ich eine Kahnbeinfractur an und begnügte mich deswegen mit einer dorsovolaren Aufnahme, an der die Luxation nicht deutlich war; erst eine spätere Seitenaufnahme zeigte die wirklichen Verhältnisse. Es geht hieraus hervor, wie wichtig es ist, sich eine Aufnahme von der Seite zu verschaffen, wenn es sich um Luxation des Mondbeins handelt.

In allen Fällen war das Lunatum vollständig im Verhältniss zum Kopfbein luxirt, dagegen war die Luxation in zwei Fällen unvollständig im Verhältniss zum Radius, während sie in einem (No. 2) sowohl am Radius wie am Kopfbein vollständig war, die distale Fläche zeigte gerade nach vorn.

Im Uebrigen zeigen die Krankenberichte die gewöhnlichen Symptome einer Lunatumluxation, die mangelhafte oder ganz unmögliche Volarflexion, die beschränkte Dorsalflexion, die mangelhafte Ballung der Faust, die Schmerzen im Handgelenk, welche in

den Arm ausstrahlen, der fühlbare, harte Vorsprung an der Volarseite dicht unterhalb des Radius entsprechend der Lage des Lunatum.

Die Schmerzen und die mangelhafte Function indicirten den operativen Eingriff, nämlich Exstirpation des Lunatum; er wurde in 2 Fällen ausgeführt, wurde dagegen im dritten vom Patienten versagt. Der Verlauf war reactionslos und das Resultat gut. Die Function der Hand hat sich gebessert, und weitere Besserung wird sicher im Laufe der Zeit eintreten; dass die Function ganz normal werden sollte, ist kaum zu erwarten.

Auf verschiedene Weise hat man das Lunatum entfernt. Quervain that es von der Dorsalseite aus. Mit Recht ziehen die meisten einen volaren Schnitt dicht oberhalb des Handgelenkes vor. Hessert und Lilienfeld machten den Einschnitt zwischen der Palmarissehne und dem Flexor carpi ulnaris; die Flexorsehnen der Finger liessen sie radialwärts liegen, Flexor carpi ulnaris und Nerv. ulnaris ulnarwärts. Die übrigen Verfasser haben meist zwischen Flexor carpi radialis und palmaris incidirt. Denselben Schnitt habe ich in meinen beiden Fällen angewendet, einen Längsschnitt von reichlich 3 cm, bis an den obersten Rand des Lig. carpi volare proprium verlaufend. Hält man sich ulnarwärts vom N. medianus, so muss man sich zwischen den Flexorsehnen der Finger den Weg bahnen, hält man sich radialwärts, so kann man zwischen diesen Sehnen und der Sehne des Flexor pollicis long. durchdringen und umgeht dadurch die Oeffnung der bezüglichen Bursa. Ich habe beide Methoden versucht; der Weg durch die Flexorsehnen hindurch giebt etwas leichteren Zutritt zum Lunatum, jedenfalls so lange es, wie in meinen Fällen, in Berührung mit den Ossa carpi liegt.

Ich fand das Lunatum von einer volaren Bandmasse überdeckt, welche incidirt und beiseite geschoben werden musste, ehe der Knochen entfernt werden konnte, eine Bandmasse, die nicht besonders dick war, und die sicher durch Narbenschumpfungen des bei der Verletzung zerrissenen Lig. carpi volare profundum entstanden ist, denn der Luxationsmechanismus erheischt, wie oben erwähnt, Ruptur der Bänder, sowohl der dorsalen wie der volaren, eine Ruptur, welche natürlich im Laufe der Zeit ausheilt.

L i t e r a t u r.

- Albertin, Note sur un cas de luxation traumatique de l'os sémilunaire sur la face palmaire du poignet gauche. *La Province méd.* 1887. No. 27. Ref. im *Centralbl. f. Chir.* 1887. S. 919.
- Derselbe, Luxation de l'os sémilunaire. *Lyon méd.* 1894. No. 49. (Nach Bialy citirt.)
- Apelt, Zur Casuistik der Luxation des Os lunatum carpi. *Monatsschrift für Unfallheilkunde.* 1903. No. 7.
- Auban, *Archiv de méd. et pharm. mil.* Paris 1903. p. 254. (Nach Codman und Chase citirt.)
- Berger, P., *Bull. et mém. de la soc. de chir. de Paris.* 1897, Bd. 23, und 1899, Bd. 25. (Nach Gross und *Centralbl. f. Chir.* 1900. S. 1310 citirt.)
- Bialy, Ueber die Luxation des Os lunatum. *Dissertation.* Leipzig. 1902.
- Chisolm, *Lancet.* 1871. II. S. 605. (Nach Virchow-Hirsch's Jahresbericht citirt.)
- Cameron, Examples of some surgical diseases and accidents of rare occurrence. *Lancet.* 1884. I. p. 885.
- Codman und Chase, The diagnosis and treatment of fracture of the carpal scaphoid and dislocation of the semilunar bone. *Annals of surgery.* Juni 1905. Bd. 41.
- Delbert, *Bull. et mém. soc. anat. de Paris.* 1903. (Nach Codman und Chase citirt.)
- Eigenbrodt, Ueber isolirte Luxationen der Carpalknochen, speciell des Mondbeines. *Beitr. z. klin. Chir.,* 30. Bd. 1901.
- Ely, Dislocation of the carpal scaphoid. *Annals of surgery.* 1903. II. S. 97.
- Erichsen, *Prakt. Handb. d. Chir.* Uebers. von Thambayn. 1864. Bd. 1. S. 285. (Nach Eigenbrodt citirt.)
- Gallois, *Fracture de l'extrémité inférieure du radius.* Thèse. Lyon. 1898.
- Gamgee, A case of forward dislocation of the semilunar bone. *Lancet.* 1895. II. S. 30.
- Gross, Der Mechanismus der Luxatio ossis lunati, nebst Bemerkungen über die Entstehung der Fractur desselben Knochens. *Langenbeck's Archiv.* 70. Bd. 1903.
- Hessert, Dislocation of individual carpal bones, with report of a case of luxation of the scaphoid and semilunar. *Annals of surgery.* 1903. I. S. 402.
- Hildebrandt, Die volare Luxation des Os lunatum carpi und ihre Behandlung. *Berl. klin. Wochenschr.* 1905. S. 935.
- Höfliger, Ueber Fracturen und Luxationen der Carpalknochen. *Correspondenzblatt f. Schw.-Aerzte.* 1901. 31. Jahrg. No. 10 u. 11.
- Lauenstein, Luxation des Os lunatum nach der Vola zu nebst der Fractur des Proc. styloid. von Radius und Ulna. *Fortschritte auf dem Gebiete der Röntgenstrahlen.* 2. Bd. 1898—99. S. 218.
- v. Lesser, Ueber die Luxation des Os lunatum carpi. *Deutsche Zeitschr. f. Chir.* 67. Bd. 1902. S. 488.

- Lilienfeld, Die Luxatio ossis lunati volaris, eine Luxatio ossis capitati dorsalis. Langenbeck's Archiv. 76. Bd. 1905.
- Malgaigne, Traité des fractures et des luxations. Paris. 1855. Th. II. S. 718.
- Potel, Etude sur les luxations du scaphoïde et du sémilunaire. La presse médicale. 18. Jan. 1899.
- Quervain, Monatsschr. f. Unfallheilk. 1902. Heft 3. (Nach Codman und Chase citirt.)
- Richon, Arch. de méd. et pharm. mil. Paris. 1903. S. 248. (Nach Codman und Chase citirt.)
- Stimson, Fractura of the carpal scaphoid with dislocation forward of the central fragment. Annals of surgery. 1902. 35. Bd. p. 574.
- Sulzberger, Die isolirten traumatischen Luxationen im Bereiche des Carpus. Fortschritte auf dem Gebiete der Röntgenstrahlen. 5. Bd. 1901—02. S. 167.
- Taafe, Brit. med. journ. 1869. (Nach Höfliger citirt.)
- Urban, Ein Fall von isolirter Luxation des Mondbeins. Wiener med. Wochenschrift. No. 8. 1903.
- Wendt, Die Reposition des luxirten Os lunatum. Münchener med. Wochenschrift. No. 24. 1904.
-

XXXVIII.

Zur Chirurgie des Herzbeutels.¹⁾

Von

Professor Gluck (Berlin).

(Mit 6 Textfiguren.)

M. H.! Im Juni 1898 habe ich einen Fall veröffentlicht, bei dem ich 3 Jahre zuvor eine Reihe tuberculöser Localprocesse operirt hatte, u. a. einen käsigen Process auf dem Brustbein ausgeräumt. Alle Herde heilten, aber am Sternum entwickelte sich im Januar 98 eine colossale fistulöse Schwellung und Phlegmone. In zwei Sitzungen habe ich das Sternum total resecirt mit Resection der Rippenknorpel und doppelseitiger Ligatur der Vasa mammaria interna und Exstirpation der tuberculösen Haut. Aus dem Mediastinum anticum wurden mächtige tuberculöse Massen ausgeräumt und die Pericarditis externa tuberculosa mit Löffel und Messer entfernt, an zwei Stellen das Pericard resecirt, sodass das Herz im grösseren Umfange freilag. Herr Dr. Cowl hat später wiederholt Cardiogramme von dem freiliegenden Herzen aufgenommen. Die Pleuren hatten sich infolge der chronischen Entzündungen zurückgezogen, sodass eine Verletzung derselben nicht erfolgte, trotzdem das Herz in über Handtellergrösse freilag. Patientin hat den Eingriff $1\frac{1}{2}$ Jahre überlebt und ist dann an ihrer Lungentuberculose gestorben.

Einen zweiten Fall von geheilter Schussverletzung des Herzens mit grossem Haematopericardium, welchen ich behandelt habe, will ich hier nur beiläufig erwähnen.

Verletzungen des Herzbeutels und des Herzens, sowie pathologische Processe am Brustbein und vordern Mediastinum recht-

¹⁾ Vorgetragen am 1. Sitzungstage des XXXVI. Congresses der Deutschen Gesellschaft für Chirurgie, 3. April 1907.

fertigen je nach der Lage des Falles ausgiebige Freilegung der Pericardialgegend oder des Herzens selbst, um an die Quelle der Blutung oder an die Wurzel des Herdes radical zu gelangen und die Situation zu beherrschen. Für derartige Eingriffe, wo der Patient im eigentlichen Sinne des Wortes mit blutendem Herzen auf den Operationstisch kommt, sind breite Fensterung und gute Uebersicht der gesammten verletzten Region die einzig massgebenden Gesichtspunkte und hierbei ist gelegentlich z. B. die Bildung eines Hautmuskelknochenlappens aus dem das Herz deckenden Thoraxabschnitte durchaus zu befürworten. Es unterliegt keiner Discussion, dass man auch ohne quere Resection des Brustbeines und ohne Unterbindung der Mammaria interna mit Rippenresectionen allein allerdings unter principiellern Verzicht auf Schonung der Pleura zum Ziele kommt, und dass überhaupt nach verschiedener Methode die Lage der äusseren Wunde die Führungslinie abgiebt für die Wahl des Vorgehens. Wo es sich aber um einen pericardialen Erguss handelt, der einen chirurgischen Eingriff erfordert, da wird man a priori absehen von complicirten Operationen und die Punctio pericardii oder, wie wir principiell empfehlen, die Pericardiotomie nach vorausgegangener subperiostaler Rippenresection in Aussicht nehmen.

Der intrapleurale Raum, der dabei in Frage kommt, ist nun in seinen Grenzen sehr schwankend (cfr. darüber u. a. Terrier-Reymond 1898, Chirurgie du coeur et du péricarde). Kocher empfiehlt die Ansatzstelle des 6. Rippenknorpels am Brustbein als Resectionsstelle, auf welche als ersten Akt einer correcten Pericardiotomie man immer losgehen sollte, weil dort in der grossen Mehrzahl der Fälle weder grössere Gefässe noch Pleura noch Lunge sich zwischen Thoraxwand und Herzbeutel schieben. Als beste Punctionsstelle (die Punction hat die 1—2 cm vom Sternalrande liegenden Vasa mammaria interna zu vermeiden) empfiehlt Kocher die Stelle dicht am Sternalrande im 6. Intercostalraume. Macht man die Punction lateral 6 cm vom Sternalrande im vierten bis fünften Intercostalraume, so trifft man nach Kocher sicher die Pleura und gelegentlich den Lungenrand. Macht man sie im fünften Intercostalraume und aufwärts davon, so kann das Herz verletzt werden. Kocher glaubt, wie er hervorhebt, mit seinen Vorschlägen speciell der Pericardiotomie ein Verfahren angegeben zu

haben, welches so rasch wie möglich mit einem Minimum von Nebenverletzungen zum Pericard gelangt und für alle Fälle genügt. Dem ist nun nicht so und dieser Ueberzeugung habe ich wiederholt Ausdruck gegeben; lange bevor die ausgezeichnete Monographie von Curschmann 1906 erschien: „Zur Beurtheilung und operativen Behandlung grosser Herzbeutelergüsse“.

Das Herz ist in seiner Lage so befestigt, dass es auch bei beträchtlichster Füllung des Herzbeutels mit Flüssigkeit oder Luft verhältnissmässig wenig seine Stellung ändert. Schon 1898 sprach ich es auf Grund von Beobachtungen aus, dass das Herz bei vorhandenen Ergüssen in der Rückenlage nicht zurücksinkt, sondern im Gegentheil zum Beispiel bei Pericardiotomie sich in die Herzbeutelwunde hineindrängt. Es erweckt den Eindruck, als ob auf dem Exsudat gewissermaassen das Herz schwimmt, wie etwa die Patella bei einem Hydrops genu. So liegt also bei all den bisherigen Methoden die Gefahr der Herzverletzung vor und jedenfalls die Nothwendigkeit, an dem bei der Operation freiliegenden Herzen Manipulationen vorzunehmen, um das Exsudat zu erreichen und zu entleeren, sowie technische Schwierigkeiten bei der Drainage und Nachbehandlung. Curschmann sagt ausdrücklich, ein Zurücksinken des Herzens im Ganzen gegen die hintere Brustwand in die Tiefe des Thoraxraumes ist wegen seiner Befestigungsmittel (mit dem Zwerchfell durch die Cava inferior, nach oben besonders durch die Aorta und die Cava superior) geradezu unmöglich. Daher ist eine nennenswerthe Ansammlung von Flüssigkeit an seiner hinteren und über seiner vorderen sternalen Fläche nicht möglich. Aus diesem Grunde bleiben auch bei grossen Exsudaten Reibegeräusche in einem oft recht ausgedehnten Bezirke hörbar und bei Lagewechsel des Patienten lässt sich ein Ueberfliessen von Exsudat aus der linken nach der rechten Herzbeutelhälfte constatiren.

Im Gegensatze zu Kocher richten wir unser Verfahren der Punction und Incision stets nach dem einzelnen Falle. Weder diejenigen Methoden, welche die Punction möglichst nahe am sternalen Rande zwischen ihm und den Vasa mammaria interna ausführen, noch die, welche die Einstichstelle nach aussen von den Gefässen, also zwischen dieselben und die Plica pleuromediastinalis sinistra verlegen, sind empfehlenswerth. Dieulafoy führt im vierten oder fünften Intercostalraume 6 cm vom Brustbein den Troicart ein.

Man geht am besten noch weiter nach aussen und selbst nach unten, um gegen Herzverletzung gesichert zu sein. Aus dem einen Bilde, welches ich Ihnen demonstrire, geht hervor, dass ein Eingehen nach innen von der Mammillarlinie an der Dieulafoy'schen Stelle selbst bei unvergrössertem Herzen in gefährlichster Nähe an dem Herzen vorbei führt. Mit wachsendem Ergüsse weicht (erhaltene Beweglichkeit vorausgesetzt) der vordere und untere Lungenrand ungemein stark zurück. Die Folge davon ist die dichte Berührung der Pleurablätter auf der von ihm verlassenen Stelle. Die Blätter sind förmlich verklebt und ohne Gefahr zu durchstechen. So gelangt man, wenn man bei mittleren Exsudaten in der linken Linea mammillaris, bei grossen mehr oder weniger nach aussen von ihr eingeht, in den massigsten Theil des Herzbeutelergusses. Diesem von Curschmann formulirten Standpunkt können wir uns aus vollster Ueberzeugung anschliessen. Bereits im Jahre 1881 wird in einer Arbeit über *Punctio pericardii* und die tuberculöse Pericarditis die operative Entleerung des Ergusses warm empfohlen, da dieser Eingriff in vorsichtiger Hand mit leicht zu vermeidenden Gefahren verbunden sei. Verfasser citirt aus der Literatur 37 Fälle, in denen ohne Nachtheil für die Patienten die Punction zur Ausführung gelangte. Umso bedauerlicher sind die bei Operationen vorgekommenen technischen Misserfolge. Dass das Herz nicht nur, wenn ein diagnostischer Irrthum vorliegt, z. B. bei *Dilatatio cordis*, sondern auch bei degenerirter Musculatur und vorhandenem Exsudat durch eine Punction tödtlich verletzt werden kann, habe ich zweimal an von anderer Seite punctirten Fällen leider gesehen, aber auch eine Pericardiotomie loco classico vermag zu einem operativen Missgeschick zur Eröffnung und Drainage des rechten Ventrikels statt des Pericards Veranlassung zu geben, sodass wir allen Grund haben, vor diesen möglichen und vorgekommenen Kunstfehlern uns zu schützen, selbst auf Kosten einer evtl. unvermeidlichen Pleuraverletzung.

Diese Erfahrungen und Erwägungen waren es, nach welchen ich schon am 24. 10. 1901, also vor 6 Jahren, einen neunjährigen Knaben operirte.

Die Dämpfung reichte nach rechts 2 cm über den rechten Sternalrand, nach oben bis zum Unterrand der dritten Rippe, nach links $1\frac{1}{2}$ Querfinger über die Mammillarlinie und zwar ist der

Bezirk über dem rechten Sternalrand und die Mammillarlinie hinaus sehr intensiv verkürzt, während der übrig bleibende centrale Theil Schenkelschall zeigt. Dieser Befund wäre vielleicht dahin zu deuten, dass der intensiveren Dämpfung die Herzlage der Schallverkürzung ein Erguss entspricht, ein wenigstens für infantile Thoraxverhältnisse gewiss zu beherzigendes differentiell diagnostisches Moment.

Fig. 1.

Fig. 2.

Fig. 3.

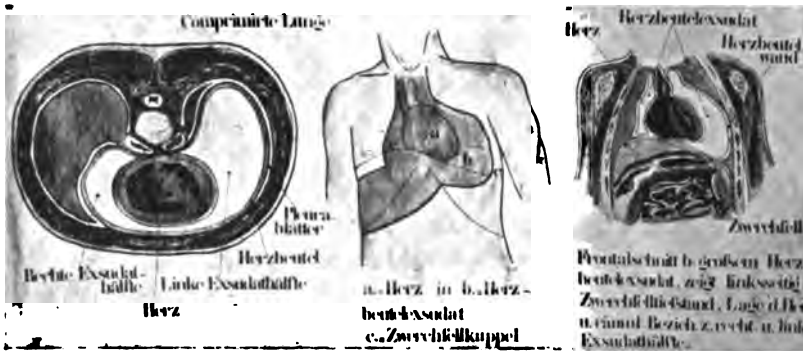

Nach Curschmann.

Fig. 4.

Fig. 5.

Fig. 6.



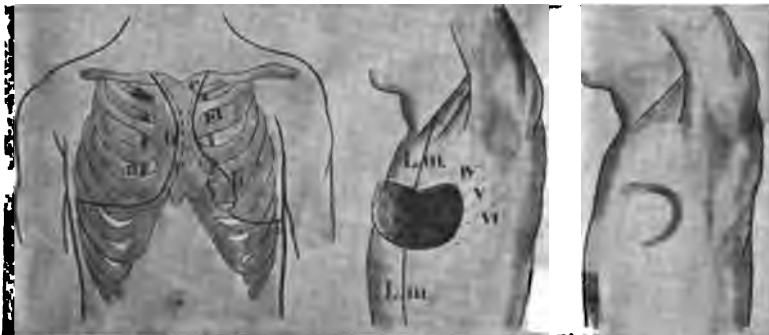

a = Art. + Vv. mammar. int.
b = vorderer Lungenrand.
c = vord. Grenze der pleuro-
mediastinalen Falten.

L. m. = Linea mammil-
laris. v. = Costa V re-
secirt.

Operation der Pericar-
diotomie nach aussen
von der Linea mammil-
laris in Fall II.

Narbe nach Pericardio-
tomie von Fall II.

Zur Sicherung der Diagnose wurde im linken vierten Intercostalraume 1 cm ausserhalb der Mammillarlinie eine Probepunction vorgenommen und grünelber Eiter ohne Blutbeimengung aspirirt. Im Anschluss daran subperiostale Resection der 5. Rippe von der Mammillarlinie ab und 4 cm nach aussen von ihr. Ausgiebige Eröffnung des Pericards ohne Pleuraverletzung, Entleerung einer enormen Menge übelriechenden Eiters (mit Streptokokken). Das nach innen von der Pericardwunde freiliegende Herz pulsirt kräftig und wurde bei der Operation in keiner Weise berührt. Zunächst war der Erfolg befriedigend, das Kind erlag aber später einer allgemeinen Streptokokkeninfection. Vor jetzt 3 Monaten habe ich bei einem 56jährigen Patienten nach denselben Principien operirt und einen ausgezeichneten Erfolg erzielt. Ich will von dem complicirten Falle nur das hier Interessirende berichten und lege die Temperaturcurve vor. Patient ist heute, Ende Juli 1907, vollkommen gesund und das Resultat als ein definitives zu betrachten.

Besonders ausgeprägt waren in diesen beiden Fällen der pericardiale Reflexhusten, die Schlingbeschwerden, die Stauungsleber (in Sonderheit intensiver Schmerz und Schwellung am linken Leberlappen) welche im Fall 1 sogar zur operativen Freilegung desselben verleitete, endlich die Compression der linken Lunge. Trotz des mächtigen Exsudates waren in beiden Fällen über dem Herzen Reibegeräusche vorhanden.

Die Punction nach aussen von der Mammillarlinie ergab ein blutig trübes Exsudat. Bei der Pericardiotomie wurde ein Hautmuskellappen gebildet mit der Basis in der Mammillarlinie in der Höhe des 4. Intercostalraumes und die 5. Rippe nach aussen von der Mammillarlinie 3 cm lang resecirt; die Pleura wurde dabei nicht verletzt. Nach Eröffnung des Herzbeutels lag, trotzdem so weit nach aussen operativ vorgegangen war, das Herz mit seinem linken Rande vor und verschloss ventilartig die angelegte Herzbeutelwunde, sodass kein Tropfen Flüssigkeit sich entleerte. Erst nach Eingehen mit dem Finger zwischen Herzwand und Herzbeutel und nach Abdrängen des linken Herzrandes entleerte sich in breitem Strome das Exsudat. Drainage führte in 6 Wochen zur Heilung und Vernarbung. Vor der Operation bestand ein höchst arhythmischer Puls von über 150 Schlägen (Delirium cordis).

Digalen und Morphinum wurden vor und auch nach dem Ein-

griffe gegeben bis zur Regulirung der Herzthätigkeit und Verschwinden des Fiebers. Wir hätten in diesem Falle von der Mammillarlinie noch weiter nach aussen vorgehen können, dann hätte das Herz, welches ventilartig die Pericardwunde schloss, den freien Abfluss des Exsudates nicht gehindert.

Ich theile diese beiden Fälle mit, weil sie mir besonders wichtig erscheinen für die von mir 1901 aufgestellte These, dass man nämlich bei wegen Exsudaten angezeigter Pericardpunction oder Pericardiotomie, um Herzverletzungen zu vermeiden, möglichst weit nach aussen im Bereiche der Dämpfungsgrenze sowohl die Punction als auch die Pericardiotomie auszuführen verpflichtet ist. Fall 1 war mir von Herrn Prof. A. Baginsky zur Operation überwiesen, in Fall 2 hatte Herr Geheimrath Krauss die Indication zu dem operativen Vorgehen gestellt. Für besondere Fälle Verlagerung, Verwachsungen der Pericardblätter, Thoraxdeformitäten können natürlich Schwierigkeiten erwachsen. Es wird dann, wie Curschmann schreibt, nöthig werden können, rechts vom Sternum zu punctiren und bei Pericardiotomien würden wir dann complicirtere Eingriffe benöthigen. Für die grosse Mehrzahl der Fälle würde ich jedoch glauben, dass nicht nach den bisherigen Gesichtspunkten, sondern nach den hier vorgetragenen technischen Principien sowie dem von Curschmann so klar durchgeführten allgemeinen klinischen Gedankengange verfahren werden sollte. Die beste Stelle zur Probepunction und auch zur Pericardiotomie ist von Fall zu Fall zu bestimmen. Wir operiren am Orte der Wahl, etwas medial von der äussersten Dämpfungsgrenze, entsprechend der Höhe etwa der 5. bis 6. Rippe. Hier vermeiden wir sicher das Herz, und das ist der einzig maassgebende Gesichtspunkt und mit grösster Wahrscheinlichkeit bleibt die Pleura unverletzt (auch ohne von Sauerbruch's vortrefflichen Vorschlägen Gebrauch zu machen dürfte eine Pleuraverletzung reactionslos verlaufen). Das einzige Verfahren, welches mit dem hier geschilderten erfolgreich concurriren könnte und dabei noch den Vortheil bietet die Ergüsse beider Pericardialrecessus (des rechten wie des linken) von einem Punkte aus zu entleeren und zu drainiren ist das von Rehn in seinem Referate über Herz und Herzbeutelchirurgie angegebene, welches von der 7. Rippe aus unterhalb der Herzspitze den Herzbeutel eröffnet.

Um nochmals zu resumiren: pathologische Processe am Sternum oder im Mediastinum anticum, Herzverletzungen und der Eingriff zur Cardiolyse erheischen mehr oder weniger völlige Freilegung der Herzregion, um eventl. das Organ selbst in Angriff nehmen zu können.

Im diametralen Gegensatz hierzu hat die Punctio pericardii und die Pericardiotomie nur den Herzbeutel mit möglichst minimaler Nebenverletzung zu treffen resp. breit zu eröffnen, um ihn von seinem pathologischen Inhalte zu befreien. Die Operation, welche häufig ohne Narkose ausgeführt werden muss, weil das Herz sehr oft von Endocarditis und Muskeldegeneration befallen und dilatirt sowie insufficient ist, darf das Organ möglichst weder berühren noch vor Allem verletzen, sonst dürfte das traditionelle neuerdings als unrichtig befundene hypokratische Dogma „si cor præciditur letale est“ in operatione zu einer traurigen modernen Wahrheit wieder auferstehen.

Liegt nach Eröffnung des Pericards ein Grund vor, die Oeffnung grösser zu gestalten, so vermag dies in einfachster Weise auf der Linie der Dämpfungsintensität und Grenze zu geschehen. Während bei anderem Vorgehen, wenn nach der Eröffnung des Pericardialsackes das Herz vorliegt und kein Exsudat abfließt, die fernere Operation sich nicht nur technisch schwierig gestaltet, sondern auch mit neuen Gefahren verknüpft ist. Der geübte Chirurg mag nach eigenem Ermessen handeln, will man aber eine, wie Kocher sagt, für alle Fälle und alle Fachgenossen genügende Methode angeben, dann ist ihrer Einfachheit und Gefahrlosigkeit für das Herz wegen das Ihnen soeben vorgetragene Verfahren gewiss durchaus rationell und empfehlenswerth.

XXXIX.

(Aus der Kgl. chirurgischen Universitäts-Klinik Berlin. —
Director: weiland Sr. Excellenz Wirkl. Geh.-Rath Professor
Dr. E. v. Bergmann.)

Zwergwuchs in Folge prämaturer Synostose.

Von

Dr. med. N. Guleke,

Assistent der Königl. chirurg. Universitätsklinik Berlin.

(Hierzu Tafel V.)

Entgegen der früher allgemein verbreiteten Ansicht, dass bei cretinistischen Zwergen die Wachstumsstörung auf eine vorzeitige Verknöcherung ihrer Epiphysenfugen zurückzuführen sei, haben Marchand, Langhans u. A. den Beweis erbracht, dass bei den Cretinen die Knorpelfugen im Gegentheil länger als normal erhalten bleiben, und Joachimsthal u. A. haben für die echten Zwerge nachgewiesen, dass bei ihnen die Knorpelfuge noch bis über das 30. Lebensjahr hinaus vorhanden sein können. Damit wurde die Annahme, dass eine praemature Synostose der Epiphysenfugen Zwergwuchs hervorrufe, immer mehr, und mit Recht, in den Hintergrund gedrängt.

Es sei mir nun gestattet, demgegenüber über 3 Fälle von praematurer Synostosenbildung aus der von Bergmann'schen Klinik kurz zu berichten, die eine mehr oder minder hochgradige Wachstumsstörung zur Folge hatte. Da ich in der ausserordentlich umfangreichen Literatur über die einschlägigen Fragen analoge Fälle nicht verzeichnet gefunden habe, scheint mir diese Beobachtung ein gewisses Interesse zu beanspruchen.

Die erste unserer Patientinnen, 19 Jahre alt, ist das dritte Kind mittelgrosser, normal gebauter Eltern. Sie hat 6 Geschwister im Alter von 6—23 Jahren,

die, bis auf eine jüngere Schwester, alle normale Grössenverhältnisse aufweisen. Nachstehende Tabelle giebt ihre Grössenverhältnisse wieder.

Aeltester Bruder	23 Jahre alt,	168 cm.
Zweiter Bruder	20 " "	„mittelgross“.
Patientin	19 " "	132 $\frac{1}{2}$ cm.
Bruder	17 " "	158 cm.
Schwester (2. Pat.)	15 " "	123 cm.
Schwester	9 " "	128 cm.
Bruder	6 " "	„normale Grösse“.

Patientin fing erst mit 4 Jahren an zu gehen, hat als Kind sehr stark an englischer Krankheit gelitten und ist im Jahre 1892 längere Zeit mit redressirenden Gipsverbänden behandelt worden. Die damals bestehenden hochgradigen Verbiegungen der Beine, besonders der Unterschenkel, besserten sich im Laufe der Jahre, wenn auch langsam. Das Wachsthum der Patientin ging von jeher sehr langsam vor sich, doch nur bis zum 13. Lebensjahre. Die damals erreichte Grösse von 132 $\frac{1}{2}$ cm hat Patientin beibehalten, sie ist seitdem garnicht mehr gewachsen. In den letzten 5—6 Jahren ist angeblich die Verbiegung der Oberschenkel etwas stärker geworden, auch klagt Patientin über Schmerzen in der linken Hüfte, wenn sie viel geht, und über unsicheres Gehen und Umknicken beider Füsse im Fussgelenk nach aussen.

Patientin ist im Ganzen proportionirt gebaut, nur der Oberkörper ist im Verhältniss zu den Extremitäten etwas zu lang. Sie ist körperlich wie im Gesichtsausdruck ihrem Alter entsprechend entwickelt, geistig sehr rege und lebhaft. Ihre Gesamtkörperlänge beträgt nur 132 $\frac{1}{2}$ cm, die Länge der Oberarme: rechter 27 $\frac{1}{2}$, linker 28 $\frac{1}{2}$ cm, der Vorderarme: rechter 22, linker 21 $\frac{1}{2}$ cm, der Oberschenkel: rechter 27, linker 29 cm (Trochanterspitze bis Kniegelenkslinie), der Unterschenkel (an der Malleolarspitze gemessen) 31 cm. Keine Einziehung der Glabella, am Schädel keinerlei Bildungsanomalie.

Beide Oberschenkel sind mässig stark verbogen und bilden an der Grenze ihres mittleren und unteren Drittels einen nach aussen vorn gerichteten Winkel, der rechts deutlich stärker, als links ist. Dadurch bekommen die Kniee eine ausgesprochene Varusstellung. Die Unterschenkel sind dagegen fast ganz gerade, schlank, gut entwickelt. Die Knöchelgegend und Fussgelenke normal, Bänder schlaff und weit. Hüftgelenke frei beweglich, Tiefstand der Trochanteren. Bei allen ausgiebigeren Bewegungen in den Hüftgelenken lautes Knirschen und Krachen, bei stärkerer Abduction beiderseits Schmerzen im Hüftgelenk. Die Arme entsprechen in ihrer Gesamtlänge der Körpergrösse, die einzelnen Theile sind schlank und ziemlich gerade, nur bestehen beiderseits ausgesprochene Cubiti valgi, und auch die Längenmaasse stimmen beiderseits nicht völlig überein.

Das Röntgenbild ergibt nun, wie Taf. V, Fig. 1—3 zeigt, das völlige Fehlen jeglicher Epiphysenlinie. Man sieht zwar noch stellenweise die Epiphysenfuge durch eine quer durch den Knochen ziehende Linie angedeutet, doch fehlt schon jede Spur des Epiphysenknorpels und es ist eine knöcherne Vereinigung von Epi- und Diaphyse ausgebildet. Der Humerus weist in seiner

Mitte eine geringe Verdickung der Corticalis auf, ist sonst gerade und von normalem Aussehen. Die Ulna ist am Uebergang des obersten zum zweiten Viertel leicht nach vorn verbogen. Der Radius weist in seiner Mitte gleichfalls eine Verbiegung im Sinne eines nach der Ulna zu concaven Bogens auf. In der Concavität dieses Bogens ist die Corticalis des Radius deutlich verdickt, im Uebrigen weisen aber beide Knochen normale Contouren und Structur auf. Am Handskelett sind sämtliche Epiphysenfugen verschwunden. Die Femurknochen sind beide auffallend plump und dick, die Schenkelhalse kurz, dick und steil, sodass das Bild der Coxa valga entsteht, wenn auch die auffallend steile Stellung der Schenkelhalse auf nebenstehendem Röntgenbild zum Theil auf die Verbiegung der Femora und die dadurch bedingte Stellungsanomalie beim Aufliegen der gestreckten Beine zurückzuführen ist. Beide Femurknochen sind am Uebergang vom mittleren zum unteren Drittel nach innen verbogen, von hier ab ist der unterste Theil des Knochens besonders plump und breit. Die untere Femurepiphyse, die ausserordentlich plump, dabei medianwärts verbogen ist, weist unregelmässig durch sie hindurchziehende Schatten und Linien auf, so besonders an der Basis des lateralen Condylus, durch die letzterer ein gefeldertes Aussehen erhält. Gegen die Diaphyse ist die Epiphyse durch eine zarte dunkle, unregelmässige Linie abgegrenzt, von einer Epiphysenfuge ist aber nichts mehr zu sehen. Tibia und Fibula sind leidlich gerade, auch hier sind keine Epiphysenknorpel mehr vorhanden.

Es handelt sich also um ein 19jähriges junges Mädchen, das in seiner Jugend an schwerer Rhachitis gelitten hat, und das auch heute noch deutliche Zeichen derselben — die Verbiegung der Vorderarmknochen und der Oberschenkel — aufweist. Bis zu ihrem 13. Lebensjahr ist Patientin, wenn auch langsam, gewachsen, seitdem hat aber jedes Wachsthum aufgehört, und das Röntgenbild zeigt nun eine völlige Verknöcherung sämtlicher Epiphysen, sowohl der langen Röhrenknochen, als auch des Handskeletts. Berücksichtigt man nun, dass im Allgemeinen die Epiphysenlinien erst in späteren Jahren verschwinden, so nach Eulenburg's Realencyclopädie am oberen Humerusende erst vom 22. Jahre, am unteren Radius- und Ulnaende vom 20. bis 21. Jahre, am unteren Femurende vom 20. Jahre an, so unterliegt es keinem Zweifel, dass bei der Patientin eine verfrühte Synostose von Epi- und Diaphyse stattgefunden hat und dass dadurch die Wachstumsstörung bei derselben entstanden ist. Die Angabe, dass dieser Status seit dem 13. Lebensjahre unverändert besteht, macht es ferner im höchsten Grade wahrscheinlich, dass diese praemature Synostose bereits seit mehreren Jahren besteht und zeitlich wohl ungefähr mit dem Stillstand im Wachsthum zusammenfällt.

Besonders interessant ist es nun, dass auch bei der 15jährigen Schwester der Patientin eine ähnliche Wachstumsstörung vorliegt. Auch diese Patientin hat an sehr schwerer Rhachitis gelitten und weist noch jetzt deutliche Spuren derselben — *Genua valga* und *Cubiti valgi* — auf. Auch sie ist bis zu ihrem 13. Lebensjahre langsam aber stetig gewachsen, seitdem aber ist in ihrem Wachstum ein völliger Stillstand eingetreten und sie hat die damals — vor 2 Jahren — erreichte Körpergrösse von 123 cm nicht überschritten, sodass sie von ihrer 9jährigen Schwester um 5 cm übertroffen wird.

Auch hier finden wir im Ganzen proportionirten Körperbau, gerade Wirbelsäule, nur etwas zu lange Oberarme, und geistig eine dem Alter der Patientin entsprechende Entwicklung.

Auf dem Röntgenbild sehen wir beide Oberschenkelknochen kurz und plump, aber völlig gerade (Taf. V, Fig. 4). Der Schenkelhals und -Kopf stehen in mässiger *Coxa vara*-Stellung, sie sind sehr kräftig und stark entwickelt, entsprechen in ihrer Grösse nicht dem kurzen Femurschaft. Ebenso sind die unteren Femurepiphysen ausserordentlich mächtig entwickelt, plump und breit, von unregelmässiger Configuration, dabei stark medialwärts verbogen, sodass ein beträchtliches *Genu valgum* entsteht. Besonders die medialen Condylea fallen durch ihre Plumpheit und ihren unregelmässigen Bau auf. Ihre Oberfläche ist zum Theil wie zernagt, zum Theil weist sie Auflagerungen von unregelmässiger Knochenstructur auf. Das Auffallendste ist nun, dass weder am oberen, noch am unteren Femurende etwas von einer knorpeligen Epiphysenfuge zu sehen ist. Am unteren Ende ist die Epiphysenfuge gerade noch durch eine unregelmässig verlaufende zarte Linie angedeutet, doch kaum mehr kenntlich, am oberen Femurende ist sie überhaupt nicht mehr zu erkennen, es hat hier also völlige Verwachsung stattgefunden.

An der Tibia und Fibula (Taf. V, Fig. 5) ist zwar noch ein deutlicher Spalt vorhanden, doch ist er schmaler und viel verschwommener, als dem Alter des Mädchens entspricht, und das Gleiche gilt vom Handskelett (Taf. V, Fig. 6), bei dem zwar die Epiphysenfugen an der Basis der Phalangen noch gut erhalten sind, die Köpfehen der Phalangen sowie der Metacarpalknochen aber bereits völlig mit den Diaphysen verschmolzen sind. Demgegenüber weisen die beiden Vorderarmknochen noch wohlerhaltene Epiphysenfugen auf. — Auch bei dieser Patientin findet sich die Verbiegung des Radius in seiner Mitte, nur noch etwas hochgradiger, als bei ihrer älteren Schwester. (Vom Oberarm habe ich aus äusseren Gründen leider keine Röntgenaufnahme erhalten können.)

Auch in diesem Falle handelt es sich also um eine Wachstumsstörung in Folge verfrühter Verknöcherung der Epiphysenfugen, nur ist der Zustand noch nicht so weit vorgeschritten, wie bei der ersten Patientin. Während bei letzterer sämtliche Epiphysenknorpel durch Knochen ersetzt sind, finden wir hier bei der 4 Jahre jüngeren Schwester noch am Handskelett, am Vorderarm, am Unterschenkel die Epiphysenfugen zum Theil erhalten, sie sind

aber weniger deutlich ausgebildet und schmaler, als der Norm entspricht, und fehlen völlig an beiden Oberschenkelknochen. Berücksichtigt man die Angaben der Patientinnen, dass bei Beiden das Aufhören des Wachstums mit dem 13. Jahre einsetzte, und die daraus hervorgehende Thatsache, dass der Process bei der älteren vor 7 Jahren, bei der jüngeren vor 2 Jahren begonnen hat, so ergibt sich daraus ohne Weiteres, dass wir naturgemäss im ersten Fall einen völlig abgeschlossenen, im letzten einen im Fortschreiten begriffenen Process vor uns haben. Dass es sich aber in beiden Fällen um den gleichen Vorgang handelt, das unterliegt wohl keinem Zweifel. — Bemerkte sei noch, dass wir auch bei dieser Patientin noch die Folgezustände der abgelaufenen Rhachitis im Röntgenbilde deutlich sehen können. Die Plumpheit der Knochen, die verbogenen verdickten Epiphysen, endlich die Verbiegungen der Diaphysen (Radius) sprechen deutlich genug für die Schwere der abgelaufenen Erkrankung.

Es sei mir nun gestattet, kurz noch über einen dritten Fall von Zwergwuchs zu berichten, bei dem zwar die Wachstums- hemmung nicht ganz so hochgradig ist, wie in den beiden ersten Fällen, zudem auch theilweise durch rhachitische Deformitäten bedingt ist, bei dem aber auch fraglos eine vorzeitige Verknöcherung der Epiphysenfugen vorliegt und die Entwicklungsstörung wenigstens zum grossen Theil bedingt.

Die jetzt 19jähr. Patientin litt in ihrer Kindheit an Stimmritzenkrampf und an schwerer Rhachitis, die eine sehr starke Verkrümmung der Beine verursacht hatte. Bis zu ihrem 9. Lebensjahr war sie stark gewachsen, seitdem aber gar nicht mehr, und hat bis jetzt die damals erreichte Körpergrösse von $134\frac{3}{4}$ cm beibehalten. Geistig ist sie normal entwickelt. Der Rumpf ist im Verhältniss zur Gesamtgrösse etwas zu lang, es besteht eine mässige rechtsconvexe Kyphoskoliose. Die Arme entsprechen der Grösse des Rumpfes, die Beine sind dagegen im Verhältniss zu kurz. Es bestehen typische Genua valga, crura vara rhachitica, beiderseits gleich stark ausgebildet.

Die Röntgenbilder (Taf. V, Fig. 7 und 8) ergeben typisch rhachitische Knochenveränderungen, die mit dem Befunde bei den obengeschilderten Fällen in vieler Beziehung übereinstimmen. Auch hier sind nun sämtliche Epiphysenfugen verknöchert, sowohl an Femur- und Unterschenkelknochen, als auch am Arm- und Handskelett. Da Patientin erst 19 Jahre alt ist, liegt also zweifelsohne eine zu frühe Synostose vor, und wenn man auch hier die bestimmte Angabe, dass mit dem 9. Lebensjahre plötzlich ein völliger Stillstand im Wachstum eintrat und fortan bestehen blieb, berücksichtigt, so wird man

wohl auch hier annehmen müssen, dass diese prämatüre Synostose schon seit Jahren besteht. Bekräftigt wird diese Annahme durch den Befund bei der zweiten Patientin, bei der sich schon in ihrem 15. Lebensjahre völlig ausgebildete Synostosen nachweisen liessen. — Die Wachstumsstörung nur auf rhachitische Vorgänge, wie bei jedem rhachitischen Zwerg zurückzuführen, scheint mir bei den relativ nicht so hochgradigen Knochendeformitäten der Patientin — ganz abgesehen von dem Befund der Synostosen — doch nicht zulässig, wenn auch zuzugeben ist, dass dieser Fall mehr in der Mitte zwischen dem eigentlichen rhachitischen Zwergwuchs und den beiden ersten Fällen steht.

Was ist nun die Ursache der vorzeitigen Verknöcherung der Epiphysenfugen? Angeborene Wachstumsstörungen für die Beantwortung dieser Frage heranzuziehen, ist aus dem Grunde nicht zulässig, weil in allen 3 Fällen ausdrücklich angegeben wird, dass die Patientinnen bis zu ihrem 13. resp. 9. Jahre normal, ja selbst stark gewachsen sind, so weit das nicht durch die Rhachitis beeinträchtigt wurde. Es muss sich also um einen erst später entwickelnden Process an den Knochenfugen handeln. In dieser Beziehung giebt uns die Thatsache, dass alle 3 Patientinnen an schwerer Rhachitis gelitten haben, einen Aufschluss über die Entstehungsmöglichkeit der Affection, und es liegt nahe, einen Zusammenhang zwischen beiden Erkrankungen anzunehmen.

Es ist bekannt, dass die rhachitischen Störungen im Grossen und Ganzen um die Mitte des ersten Decenniums abklingen und allmählich mehr oder weniger normalen Verhältnissen Platz machen. Je nach der Schwere des Falles wird dieser Zeitpunkt früher oder später eintreten, die Annäherung an die Norm eine vollkommenere oder unvollkommenere sein. Ist die Erkrankung eine hochgradige gewesen, so muss dadurch der Epiphysenknorpel dauernd schwer geschädigt sein, und es liegt nahe, anzunehmen, dass bei den reparatorischen Vorgängen an den Epiphysen die Verkalkung des osteoiden Gewebes und die Knochenanbildung, die ja dabei normaler Weise im Vordergrund stehen muss, so sehr die Ueberhand über die in ihrer Wachstumsenergie geschädigten knorpeligen Bestandtheile gewinnt, dass es nun zu einer vorzeitigen völligen Verknöcherung der Epiphysenfugen kommt. Mit dieser Annahme stimmen unsere Fälle gut überein. Gleichzeitig aber geht daraus hervor, dass wenigstens für diese Fälle eine principielle Scheidung von dem gewöhnlichen rhachitischen Zwergwuchs nicht gemacht

werden kann, sondern dass sich zwischen beiden Zuständen alle Uebergänge finden müssen. Ob man freilich so weit gehen darf, alle Fälle, bei denen die Wachstumsstörung auf eine prämatüre Synostose der Epiphysenfugen zurückzuführen ist, im Gegensatz zu den echten Zwergen und zu den Cretinen, bei denen ja die Knorpelfugen übermässig lange persistiren, auf Rhachitis in letzter Instanz zurückzuführen, das müssen erst weitere Beobachtungen lehren.

Erwähnt sei hier noch, dass Holmgren bei einer Anzahl jugendlicher Basedowkranker eine vorzeitige Verknöcherung der Epiphysenknorpel fand. In meinen Fällen war nun von Basedowsymptomen nichts nachweisbar, zudem unterscheiden sich die Holmgren'schen Fälle durch ihr übermässiges Längenwachsthum durchaus von den meinen.

Wie werthvoll sowohl bezüglich der Diagnose, als auch der Prognose und Therapie die Röntgendurchleuchtung ist, geht aus den obigen Fällen hervor. Die beiden Schwestern kamen in unsere Poliklinik mit dem ausgesprochenen Wunsche, dass man sie „grösser machen solle“. Während der jüngeren Schwester, bei der einzelne Epiphysenfugen ja noch erhalten sind, der Trost gegeben werden konnte, dass sie wohl noch etwas wachsen würde, musste der älteren Patientin von vornherein jede Hoffnung in dieser Beziehung abgesprochen werden, zumal auch eine etwaige Osteotomie und Geraderichtung der verkrümmten Oberschenkel zu wenig Aussicht auf einen nennenswerthen Erfolg versprach.

XL.

Ueber Atresia ani et communicatio recti cum parte prostatica urethrae (Atresia ani urethralis) und über multiple Darmatresien und Stenosen.¹⁾

Von

Dr. H. Stettiner (Berlin).

(Mit 3 Textfiguren.)

Unter den angeborenen Missbildungen des Afters und Mastdarms nehmen diejenigen, welche mit einer Communication mit dem uropoetischen System einhergehen, ein besonderes Interesse in Anspruch. Einmal stellt sich ihre Prognose nach der bekannten Statistik von Anders²⁾ besonders ungünstig — unter seinen 100 Fällen finden sich 12 Fälle von Atresia ani vesicalis bezw. urethralis mit einer Mortalität von 75 pCt. —, sodass die Frage auftritt, ob nicht durch eine Verbesserung der operativen Technik die Prognose gebessert werden kann. Zweitens stellen sie auch in entwicklungsgeschichtlicher Beziehung ein besonders interessantes Object dar, welches geeignet ist, in der strittigen Frage der Entstehung dieser Missbildungen einiges Licht zu verbreiten.

Wenn ich mit der letzteren Frage beginne, so möchte ich mich in Bezug auf dieselbe recht kurz fassen, zumal die einschlägigen Verhältnisse erst kürzlich wieder in einer Arbeit von Lotsch³⁾

¹⁾ Abgekürzt vorgetragen am 4. Sitzungstage des XXXVI. Congresses der Deutschen Gesellschaft für Chirurgie, 6. April 1907.

²⁾ Anders, Das operative Verfahren bei congenitaler analer und rectaler Atresia, sowie Auswüchsen des Rectums in das Urogenitalsystem. Langenbeck's Arch. f. klin. Chir. 1898. Bd. 43.

³⁾ F. E. Lotsch, Ueber Atresia ani vesicalis. Deutsche Zeitschr. f. Chir. Bd. 51.

ausführlich erörtert sind. Während man früher allgemein das Zustandekommen der angeborenen Missbildungen des Afters und Mastdarms durch Hemmungen in der Entwicklung dieser Theile erklärte, eine Auffassung, der auch von Esmarch¹⁾ in seiner Bearbeitung in der deutschen Chirurgie Ausdruck giebt, wenn er auch für einen Theil der Fälle mit Cruveilhier meint, dass auch abnorme Druckverhältnisse oder fötale Entzündungszustände eine Verwachsung schon offener Canäle herbeiführen können, suchte Rudolf Frank²⁾ im Jahre 1892 die Auffassung der Atresien als einfache Hemmungsbildungen als irrig zu hinstellen. Er gab vielmehr der Meinung Ausdruck, dass der angeborene Darmverschluss stets durch Verwachsung fötaler Anlagen entstehe. Wenn er auch mit dieser Ansicht etwas über das Ziel hinausschoss, so bleibt ihm doch, abgesehen von der klaren Beschreibung der einzelnen Missbildungen und der reichlichen casuistischen Zusammenstellung das Verdienst, zuerst auf den Unterschied zwischen den inneren und äusseren Ausmündungen des blind endigenden Rectums hingewiesen zu haben. Der Auffassung von Frank sind Keibel³⁾, Reichel⁴⁾, und auf Grund dieser Forschungen Stieda⁵⁾ entgegengetreten. Sie wiesen nach, dass der Irrthum von Frank hauptsächlich dadurch verursacht war, dass er fälschlich annahm, dass die entodermale Kloake auch eine Oeffnung nach aussen habe, was thatsächlich nicht der Fall ist. Denn die sogenannte ectodermale Kloake ist eigentlich gar keine Kloake im gebräuchlichen Sinne dieses Wortes. Sie zeigten, dass die Atresia ani sive recti in der That eine Hemmungsbildung sei, und dass sich trotz derselben die Harn- und Genitalorgane einerseits und der Damm andererseits völlig normal entwickeln könnten. Während Frank und Stieda darin übereinstimmen, dass sie diese ersteren als innere Ausmündungen bezeich-

¹⁾ v. Esmarch, Die Krankheiten des Mastdarms u. des Afters. Deutsche Chirurgie. Lieferung 48. 1887.

²⁾ R. Frank, Ueber die angeborene Verschlussung des Mastdarms und die begleitenden inneren und äusseren Fistelbildungen. Wien 1892.

³⁾ Keibel, Zur Entwicklungsgeschichte des menschlichen Urogenitalapparates. Arch. f. Anat. u. Physiol. 1896/97.

⁴⁾ Reichel, Die Entwicklung des Dammes und die Bedeutung für die Entstehung gew. Missbildungen. Ztschr. f. Geb. u. Gyn. Bd. 17. 1888. 7 A. — Die Entstehung der Missbildungen der Harnblase und Harnröhre. Arch. f. klin. Chir. Bd. 46.

⁵⁾ Stieda, Ueber Atresia ani congenita und die damit verbundenen Missbildungen. Langenb. Arch. f. klin. Chirur. Bd. 70. 1903.

neten Complicationen der Atresien als Kloakenreste auffassen, hält Stieda die Erklärung Frank's der äusseren Nebenmündungen als Ueberreste der Spalte zwischen den paarigen ectodermalen Anlagen (Reichel'sche Furche) für unrichtig. Er hält sie, gestützt auf die Untersuchungen Keibel's und auf Grund der mikroskopischen Untersuchung eines von ihm mitgetheilten Falles für Ergebnisse pathologischer Processe. Dieser Anschauung tritt in einer neueren Arbeit wieder A. Läwen¹⁾ entgegen, welcher der Auffassung Frank's den Vorzug giebt unter besonderem Hinweis auf die Fälle, in denen gleichzeitig mit Atresia ani bzw. recti bei demselben Individuum Missbildungen beobachtet sind, welche sicher auf Störungen im Verschluss der Genitalrinne (Hypospadië) oder der Geschlechtswülste (Scrotalspalten) zurückzuführen sind. Wenn die von Läwen angeführten Argumente gegen die Auffassung von Stieda auch recht schwerwiegende sind, so scheint mir die Eintheilung der Missbildungen nach Stieda doch die klarste, und will ich sie daher hier noch einmal recapituliren.

Wir unterscheiden nach ihm

I. Atresia ani sive recti simplex mit den Unterformen

- a) Atresia ani simplex
- b) Atresia recti simplex
- c) Atresia ani et recti simplex.

II. Atresia ani sive recti complicata cum communicationibus und zwar:

- a) Atresia ani et communicatio recti cum vagina
- b) Atresia ani et communicatio recti cum vesica urinaria
- c) Atresia ani et communicatio recti cum parte prostatica urethrae.

III. Atresia ani s. recti complicata cum fistulis, welche je nach der Ausmündung der Fistel benannt werden als

- a) Atresia ani cum fistula perineali
- b) Atresia ani cum fistula scrotali
- c) Atresia ani cum fistula suburethrali
- d) Atresia ani cum fistula vestibulari.

¹⁾ A. Läwen, Ueber die äusseren Fisteln bei angeborener Atresia ani s. recti und über die Darstellung des congenital verschlossenen Rectums im Röntgenbilde. Bruns' Beiträge zur klin. Med. Bd. 48. H. 2.

In der 2. Gruppe sind also diejenigen Missbildungen enthalten, welche als Kloakenreste aufzufassen sind. Die hierher gehörige Communication des Rectums mit den Harnorganen kann an 3 Stellen stattfinden, am Blasengrunde, am Scheitel der Blase und an der Pars prostatica urethrae. Greifen wir wieder auf die Statistik von Anders zurück, so hatte unter seinen 12 Fällen die Verbindung mit dem Blasengrunde 9 Mal, also in 75 pCt., mit dem Scheitel der Blase 1 Mal, also in $8\frac{1}{8}$ pCt., mit der Harnröhre 2 Mal, also in $16\frac{2}{8}$ pCt. der Fälle stattgefunden. Der in der bereits erwähnten Arbeit von Lotsch mitgetheilte und mit so glänzendem Erfolge operirte Fall stellt eine Verbindung des Rectums mit dem Blasescheitel dar. Sie kommt nach ihm dadurch zu Stande, dass sich bei der Theilung der Kloake in den Sinus urogenitalis und den Sinus anorectalis die Plica recto-vesicalis s. Douglasii nicht, wie gewöhnlich, einsenkt, sondern nur die von unten sich verschiebenden Rathke'schen Falten die Theilung des caudalen Abschnittes der Kloake übernehmen. Für gewöhnlich liegt die Communication tiefer, an der Stelle, wo die Plica Douglasii und die Rathke'schen Falten zusammenstossen sollen, um die Theilung vollständig zu machen, das ist am Blasengrunde bzw. im Anfangstheile der Urethra. Weshalb sie einmal höher, einmal tiefer liegt, wissen wir nicht. Ob dies auch daran liegt, dass die Plica Douglasii bald weniger tief nach unten, bald stärker herabsteigt und dementsprechend die Rathke'schen Falten einmal höher herauf, das andere Mal weniger hoch wachsen, sodass der sogenannte Reichelsche Kloakengang einmal höher, einmal tiefer im Sinus urogenitalis mündet, oder ob die Verschiedenheit durch die in dieser Zeit noch nicht abgeschlossene Entwicklung von Harnblase und Harnröhre, welche beide aus dem Sinus urogenitalis entstehen, bedingt ist, darüber sind die Untersuchungen noch nicht abgeschlossen. Im Grossen und Ganzen aber erscheint die entwicklungsgeschichtliche Entstehung dieser Missbildungen geklärt und die Auffassung derselben als Hemmungsbildungen gesichert.

Die Atresia ani complicata cum communicatione recti cum parte prostatica urethrae scheint, wie bereits erwähnt, unter den Verbindungen des Darms mit dem Harnapparat an zweiter Stelle zu figuriren. In der Anders'schen Statistik finden sich zwei Fälle dieser Missbildung, was also einer Häufigkeit von 2 pCt. unter den

congenitalen Missbildungen des Rectums entspräche. Dagegen spricht Lejars ¹⁾ in seinem Lehrbuche von der relativen Häufigkeit der congenitalen Recto-Urethralfisteln, sodass dieser Prozentsatz wohl etwas zu niedrig gegriffen ist. Von den beiden bei Anders mitgetheilten Fällen wurde in dem einen die Colotomie ausgeführt. Er kam nach 14 Tagen ad exitum. In dem zweiten Falle wurde die Proktoplastik ausgeführt. Er gilt als geheilt, doch scheint eine Trennung der Communication zwischen Harnröhre und Mastdarm nicht vorgenommen zu sein. Lejars berichtet über ein Kind, welches am Tage nach der Geburt wegen Atresia ani operirt worden war, ohne dass auf die bestehende Verbindung zwischen Rectum und Urethra Rücksicht genommen war. Erst als das Kind ein Alter von 5 Jahren erreicht hatte, hat er die ca. 4—5 mm grosse Fistel zwischen Rectum und Urethra beseitigt. Er fügt hinzu, „dass bei einer gut gelegenen und leicht zugänglichen Communication es bei einem kräftigen Kinde möglich wäre, anstatt einfach das Ende der Ampulle in den Darm einzunähen, die vordere Wand des Rectums abzulösen, die Brücke zu durchtrennen, wobei man darauf achten müsste, die Wand des Rectums stark herunterzuziehen und möglichst die beiden Nahtlinien nicht nebeneinander zu lagern. Das wird jedoch immer eine zu complicirte Operation, als dass man sie bei einem Neugeborenen versuchen könnte unter den Verhältnissen, unter denen wir diese Atresien meist zu sehen bekommen, und es wird viel klüger sein, sich mit dem Aufsuchen und der Eröffnung der Ampulle zu begnügen.“ v. Esmarch räth dagegen trotz der sich darbietenden Schwierigkeiten, deren Grösse auch von König ²⁾ betont wird, auch wenn der Mastdarm weiter oben in die Scheide, Urethra oder gar in die Blase mündet, um jeden Preis zu versuchen, das Endstück abzulösen und herabzuziehen, weil nur dadurch die Gefahren der abnormen Communication zu beseitigen sind. Soweit ich nun die Literatur überblicke, ist aber diese einzeitige Operation nach v. Esmarch niemals mit Erfolg ausgeführt, sondern man hat sich eben mit der Anlegung eines

¹⁾ Lejars, Dringliche Operationen. Deutsche Uebersetzung v. Strehl 1906. — La cure opératoire des fistules recto-uréthrales. Société de Chirurgie. 18. Juli 1899.

²⁾ F. König, Lehrbuch der speciellen Chirurgie.

Anus begnügt und die Trennung der Communication auf ein späteres Lebensalter verschoben, einmal wohl in der Hoffnung, dass jene Verbindung auch spontan obliteriren könne, zweitens durch den Umstand bestimmt, dass merkwürdiger Weise die Bepflügelung der Urethra, ja selbst der Blase mit Darminhalt nicht immer zu einer Infection der Harnorgane zu führen braucht. — Es sei auch hier auf den bekannten Fall von Page¹⁾ hingewiesen, dessen Patient bei relativem Wohlbefinden 54 Jahre seine Fäces durch eine Scrotalfistel der Urethra entleert hat und sogar Kinder gezeugt hat. Immerhin wird man die Gefahr der Entstehung einer Cystitis nicht unterschätzen dürfen, andererseits die Hoffnung auf Spontanheilung als eine sehr geringe erachten müssen. So erscheint mir als der richtige Ausweg ein zweizeitiges Vorgehen in dem Sinne, dass die zweite Operation der ersten möglichst bald folgen soll. Dies hat sich auch mir in einem Fall bewährt, dessen Mittheilung mir auch in anderer Beziehung bemerkenswerth erscheint.

Krankengeschichte.

Am 28. 2. 06 Morgens wurde ich von Herrn Dr. Menke zu dem Knaben F. M. gerufen, der am 26. 2. Abends, also vor ca. 36 Stunden ohne ärztliche Hülfe geboren war. Weder von der Hebamme, noch von den Angehörigen war das Fehlen einer Aftermündung bemerkt worden. In der ersten Windel fanden sich geringe Mengen von Kindspech. Erst am 28. 2., da die weitere Entleerung von Kindspech aufhörte, der Leib aufgetrieben wurde, das Kind zu erbrechen begann, stellte die Hebamme fest, dass keine Darmöffnung vorhanden war. Als ich dann auf Veranlassung von Herrn Dr. Menke das Kind sah, fand ich einen mässig kräftig entwickelten Knaben vor. Die das Kind umhüllende Windel zeigte 3—4 stecknadelkopfgrosse Punkte von meconiumähnlicher Farbe. Die schwärzliche Färbung des Orificium urethrae externum zeigte, dass dieselben aus der Harnröhre stammten. An der Stelle des Afters befand sich eine Andeutung der Rima ani, die bei oberflächlichem Hinsehen einen Anus vortäuschen konnte. Dieselbe zeigte sich jedoch ohne Andeutung einer Oeffnung von normaler Haut bekleidet. Ein Hervorwölben der Haut beim Schreien des Kindes war nicht zu beobachten. Der Leib war hart, aufgetrieben, die Bauchhaut geröthet, stark druckempfindlich. Von Zeit zu Zeit erbrach das Kind geringe Mengen von gelblich-grüner Farbe. Ich veranlasste die Ueberführung des Kindes in die Säuglingsklinik des Vereins zur Errichtung eines Säuglingskrankenhauses. — Anamnestisch ist noch nach-

¹⁾ Page, Report of a case from congenital deformity. British medical journal. Oct. 1888.

zutragen, dass die Eltern des Kindes beide gesund sind und bereits zwei gesunde Kinder, einen Knaben und ein Mädchen haben, dass ferner, soweit den Eltern bekannt, weder im näheren noch im ferneren Familienkreise Missbildungen irgend welcher Art vorgekommen. Auch bei dem Knaben war, abgesehen von einer Phimose, keine Abnormität festzustellen.

I. Operation am 28. 2. 06. Die Operation wurde von mir am 28. 2. Mittags, also ungefähr 40 Stunden nach der Geburt ausgeführt. Während sich in der Zwischenzeit noch öfters aus der Harnröhrenmündung mit Meconium vermischter Urin entleert hatte, kam aus dem in die Urethra glatt in die Blase gleitenden dünnen Metallkatheter klarer Urin zu Tage, sodass die Vermuthung nahe lag, dass die Verbindung zwischen Blindsack und Harnorganen in der Urethra lag. Nach üblicher Desinfection führte ich nunmehr in Steinschnittlage genau in der Mittellinie einen Schnitt vom Scrotalansatz bis zum Steissbein, allmählich schichtweise in die Tiefe dringend. In einer Tiefe von ca. 6 cm gelangte ich auf den prall gespannten Blindsack des Rectums, durch dessen Wandung der blau-schwarze Inhalt durchschimmerte. Nachdem ich denselben stumpf etwas frei gemacht hatte, führte ich zwei Seidenfäden durch die Serosa. Ein Versuch, den Blindsack an diesen etwas vorzuziehen, oder ihn noch weiter stumpf frei zu präpariren, misslang. Ich hatte die Empfindung, als ob er sich nach vorn und oben umschlang, und hier an der Verbindungsstelle mit der Urethra festsass. Die Verhältnisse, wie sie sich bei der ersten Operation darboten, zeigt Fig. No. 1¹⁾.

Da also ein weiteres Vorziehen des Blindsackes, dessen dünne, prall gespannte Wandung jeden Augenblick zu platzen drohte, nicht möglich war, machte ich zwischen den beiden angeschlungenen Darmstellen mit einem spitzen Messer eine Incision, die ich durch eine gespreizte Kornzange erweiterte, worauf sich wahre Ströme von Meconium entleerten. Während der Operation hatte sich wiederholt aus der Harnröhre Meconium und etwas Blut entleert. Die Meconiumentleerung hörte nach der Eröffnung des Darms auf, während der Urin noch eine Zeit lang blutig gefärbt war. Nachdem die Wunde und ihre Umgebung mit sterilem Wasser abgespült und ausgetupft war, und die Meconiumentleerung nachgelassen hatte, wurden die Darmwandungen mit Péans vorgezogen, was hinten leichter ging als vorn. Nach Verkleinerung der Wunde wurde möglichst Darmschleimhaut mit äusserer Haut vernäht. Vorn gelang dies wegen der Spannung nicht in dem gewünschten Masse; doch wurde hierauf kein besonderer Werth gelegt, da sogleich die Absicht bestand, in einer zweiten Operation die Trennung der Communication mit der Harnröhre vorzunehmen, wobei dann auch die exacte Proktoplastik ausgeführt werden konnte. Nachdem dann noch die Operation der Phimose vorgenommen, wurde das Kind, das durch Transport und Operation recht angegriffen war, in das Bett gebracht.

¹⁾ Die Zeichnungen sind auf Grund der Esmarch'schen Schemata nach dem Befunde bei den Operationen von der Kunstmalerin, Fräulein Clara Arnheim gezeichnet, der ich auch an dieser Stelle meinen Dank ausspreche.



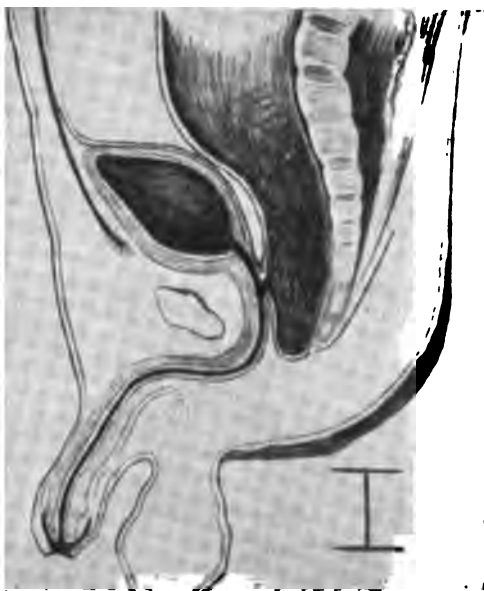

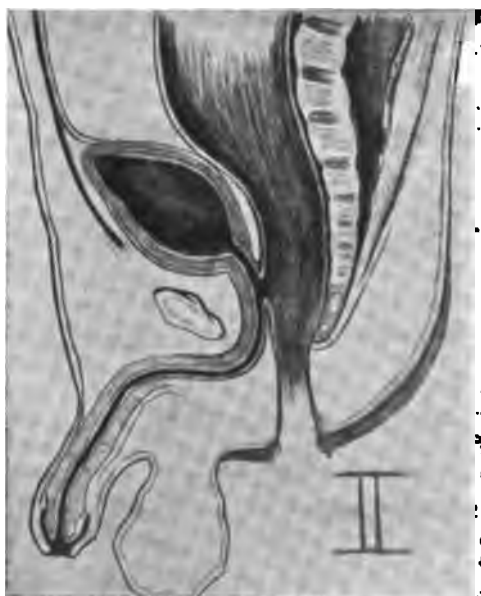

Der Verlauf war ein reactionsloser. Das Kind wurde zuerst auf Anordnung des leitenden Arztes, Herrn Dr. Julius Ritter, dem ich für seine Unterstützung bei der Nachbehandlung auch an dieser Stelle meinen Dank ausspreche, mit abgedrückter Milch ernährt, und, nachdem es sich etwas erholt hatte, vom dritten Tage an bei der Anstaltsamme angelegt. Das Körpergewicht stieg denn auch in 4 Wochen von 3080 g bis ca. 3400 g. Die Function des Darms war eine geregelte; jedoch ging von Zeit zu Zeit, wie das ja auch nach einem Blicke auf Fig. 2, welche den Status nach der ersten Operation zeigt, erklärlich ist, Urin durch den neu angelegten After, und Kot durch das Orificium externum urethrae ab. Es schien sich ein ventilariger Verschluss gebildet zu haben, der bald die Harnröhre gegen den Mastdarm abschloss, bald den Urin nach dem Darm, bald den Darminhalt nach der Harnröhre durchliess.

Prophylaktisch erhielt das Kind zur Vorhütung einer Cystitis ein leichtes Decoct von Folia uvae ursi. Der Urin wurde in Reagensgläsern aufgefangen und täglich controllirt. Er zeigte ganz leichte Trübung. Nur am 6. 3. wurden im Sediment reichliche Eiterkörperchen gefunden. Die Darmentleerung war eine normale. Nur in der letzten Zeit mussten, da die Darmöffnung durch Zurückziehung der Schleimhaut und Granulationsbildung sich stark verengerte, Eingiessungen gegeben werden, um Stuhlentleerung zu erzielen. So wurde dann am 24. 3. 06 zur

II. Operation geschritten. In leichter Aethernarkose, die nach kurzer Zeit unterbrochen wurde, wurde die Haut wiederum in der Mittellinie vom künstlichen Anus an bis zum Scrotalansatz gespalten. Nach Erweiterung des sehr verengten Anus entleert sich noch etwas Darminhalt, weshalb eine Darm-ausspülung vorgenommen wird. Von dem Orificium externum urethrae wird ein Metallkatheter eingeführt, der diesmal von der Urethra nicht, wie bei der ersten Operation, in die Blase, sondern in den Darm dringt. Es entleert sich etwas dünner Darminhalt durch denselben. Nunmehr wird theilweise stumpf. theilweise scharf vorgehend der Hautschnitt vertieft, und sich eng an die vordere Rectalwand haltend, diese nach der Blase zu verfolgt, bis man auf den Metallkatheter gelangt. Derselbe, dessen peripheres Ende also in der Urethra, dessen centrales im Rectum lag, wird herausgezogen, und es zeigt sich, dass die Harnröhre an dieser Stelle, welche also der Communicationsstelle zwischen Blindsack und Urethra entspricht, völlig durchgerissen war (siehe Fig. 3, welche die Verhältnisse bei Ausführung der zweiten Operation veranschaulichen soll).

Nach vielem Suchen gelingt es, beim Uriniren das centrale Ende der Urethra¹⁾ zu finden. Dasselbe ist umrahmt von der Prostata. Von der äusseren Harnröhrenmündung aus wird ein Nelatonkatheter durch die Urethra in die Wunde und von ihr aus durch den centralen Theil der Harnröhre in die

¹⁾ Es war dem vor dem Kinde sitzenden Operateur nicht möglich, die Stelle, aus welcher der Urin kam, zu sehen. Der seitlich stehende, mir freundlichst assistirende Colleague Muskat konnte von seinem Standpunkt aus die Stelle klarer sehen und durch eine Sonde fixiren.

Blase geführt und, nachdem der Blindsack des Rectums völlig abpräparirt ist, die Harnröhre über dem Nelatonkatheter mit einigen dünnen Seidennähten zusammengenäht; darauf wird auch die Oeffnung in dem Darm verschlossen und das auch im sacralen Theil mobilisirte Darmende angezogen und eine typische Proktoplastik ausgeführt. Die Hautwunde zwischen Darm und Harnröhre wird durch einige tiefgreifende und oberflächliche Nähte geschlossen. Durch eine Blasenpflung wird festgestellt, dass der Katheter, der in der Blase gelassen werden soll, durchgängig ist und in der Harnblase liegt; es entleert sich aus demselben klarer Harn.



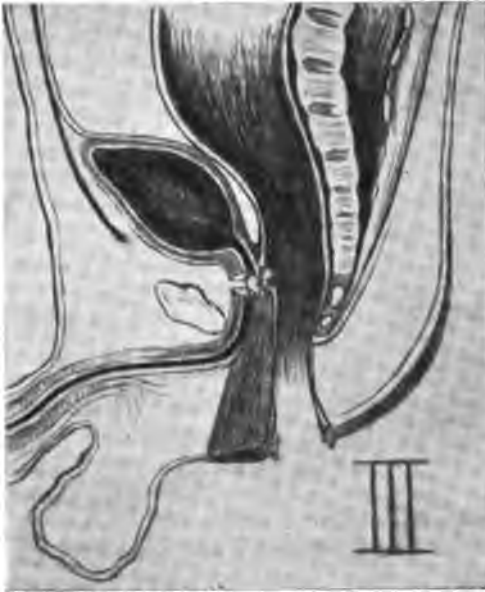

Das Kind war nach der Operation recht schwach, erholte sich aber bereits am nächsten Tage. Während die ersten Tage ohne Zwischenfall verliefen, wurde am 28. 3., also am 4. Tage, der Dauerkatheter herausgepresst. Ich hielt es nicht für richtig, den Versuch zu machen, einen neuen Katheter einzuführen. So entwickelte sich am 29. 3. eine perineale Urinfistel, aus der sich nunmehr aller Harn entleerte. Durch die dauernde Benetzung mit Urin wichen die Hautnähte auseinander. Die granulirende Wunde wurde dreimal täglich mit 3 proc. Lösung von Argent. nitricum gepinselt, wodurch eine gute Heilung per secundam intentionem erzielt wurde, sodass die Wunde am 15. 4. bis auf die stecknadelkopfgrosse Urinfistel geheilt war. Die Fäden am After wurden 8 Tage nach der Operation entfernt. Hier war der Heilungsverlauf ein guter, die Stuhlentleerung normal. Erst 4 Wochen nach der Operation machte ich den Versuch, die Harnröhre zu bougiren. Am 28. 4. kam ich mit

einem sehr dünnen Bougie bis zu der Nahtstelle der Urethra; es gelang nicht, dieselbe zu passiren. Jedoch folgte dem herausgezogenen Bougie etwas Urin, und das Kind entleerte nunmehr wieder einen Theil des Urins durch das Orif. ext. Am 28. 4. gelang es, einen dünnen Nelatonkatheter, in welchen ich ein filiformes Bougie als Mandrin geschoben, in die Blase zu führen und nach Herausziehen des Bougies dort zu lassen. Nach 48 Stunden presste das Kind wieder den Katheter heraus; aber die Fistel am Damm hatte sich unterdessen wieder geschlossen. Das Kind wurde nunmehr weiter bougirt, aber meist ohne Erfolg. Der Urin kam zwar durch das Orif. ext., aber nicht im Strahle. Ende Mai bekam das Kind einen Darmkatarrh, der mit Fieber- und Collapserscheinungen einherging und dasselbe sehr herunterbrachte. Erst Darreichung von Buttermilch neben der Ammenmilch brachte es wieder in die Höhe. Während dieser ganzen Zeit wurden keine Bougirungen, die das Kind stets sehr anstregten, vorgenommen. Dann wurde das Kind zur Erholung nach unserer Sommerstation in Weissensee geschickt und erst Ende September, nachdem es sich wieder erholt hatte, wurden neue Bougirungen, wiederum meist mit negativem Resultate vorgenommen. Am 30. 9. wurde das Kind mit einem Endgewichte von 6810 g entlassen. Die Bougirungen wurden nunmehr regelmässig 2 mal wöchentlich vorgenommen, und seit Anfang November gelang es, regelmässig in die Blase zu kommen. Seit Mitte November habe ich die an der Nahtstelle vorhandene Verengerung bis zu Charrière No. 11 dilatirt. Das Kind lässt seitdem in gutem Strahle Urin. Die Bougirungen werden in Intervallen von 14 Tagen bis 4 Wochen wiederholt und ist bisher keine Veränderung zu constatiren. — Was die Schliessfähigkeit des Darms anbetrifft, so ist die Beurtheilung derselben im Säuglingsalter nicht ganz leicht. Die Beobachtung in der Klinik, in welcher die Nahrungsaufnahme eine sehr regelmässige war, zeigte, dass das Kind sich nicht häufiger schmutzig machte, als die übrigen Altersgenossen. Nach Beobachtung der Mutter scheint der Knabe dünnen Stuhl noch nicht völlig halten zu können. Ich habe das Kind wiederholt heftig schreien sehen, ohne dass sich Koth aus dem Darm entleerte. Eine jetzt im Alter von 13 Monaten vorgenommene Untersuchung zeigt ein körperlich gut entwickeltes Kind von etwas blasser Farbe. Der Mund ist noch zahlos. Die Knochenentwicklung ist eine ziemlich gute. Fontanelle noch nicht geschlossen. Das Kind geht und spricht noch nicht, kennt aber seine Eltern und Geschwister. Der After ist etwas weiter als normal, es besteht geringer Schleimhautprolaps. Dem vordringenden Finger setzt der Anus nur wenig Widerstand entgegen. Im Ganzen hat man den Eindruck eines etwas zurückgebliebenen Kindes; doch hat es den Anschein, dass es sich zu einem normalen Kinde entwickeln wird, und ist anzunehmen, dass bei zunehmender Intelligenz auch die Darmcontinenz eine normale werden wird¹⁾.

In dem beschriebenen Falle handelt es sich also um eine Atresia ani urethralis oder genauer gesagt um eine Atresia ani et

¹⁾ Das Kind wurde in der Sitzung vorgestellt.

communicatio recti cum parte prostatica urethrae. Es sei noch einmal auf Figur 1 hingewiesen. Es bestehen einige Abweichungen von dem Esmarch'schen Schema. Während dort eine canalförmige Verbindung zwischen Blindsack und Urethra gezeichnet ist, fand sich eine solche in unserem Falle nicht. Die Darmöffnung lag dicht an der Harnröhrenöffnung und hatte etwa die Grösse des Orificium urethrae externum. Ob vielleicht ursprünglich ein canalförmiger Gang bestanden hat, der durch das sich anhäufende Meconium allmählich erweitert und so in das Rectum hineingezogen ist, lässt sich nicht entscheiden. Jedenfalls hat das Fehlen dieses Canals den Zwischenfall der zweiten Operation, die völlige Durchreissung der Urethra, begünstigt. Die Naht der zarten, 4 Wochen alten Harnröhre, vollzog sich ohne Schwierigkeiten, und wenn auch keine Heilung per primam erfolgte und sich nach der Heilung zunächst eine verengerte Stelle an der Naht gebildet hatte, so ist das Endresultat doch ein völlig befriedigendes. Selbstverständlich wird es sich empfehlen, noch lange Zeit hindurch prophylaktische Bougierungen der Harnröhre vorzunehmen, um einer Stricture vorzubeugen. — Auch in der Zeichnung des Blindsackes bin ich etwas von der Esmarch'schen Zeichnung abgewichen. Das tiefste Ende desselben lag tiefer als die Communicationsstelle, weil es durch das Meconium nach unten vorgedrängt war. So hatte man bei der Operation die Empfindung, als ob sich der Blindsack nach oben umschlinge. — Die Symptome, welche die fehlende Darmöffnung hervorrief, waren die gewöhnlichen. Durch die dünne Oeffnung konnten sich nur geringe Mengen von Kindspech entleeren, und so entwickelten sich die Erscheinungen eines Ileus. — Die Diagnose des Sitzes der Communication war in diesem Falle leicht zu stellen. Die verfärbte Mündung der Harnröhre wies auf die Harnorgane hin. Doch kann auch ein Fistelgang einmal sich unter der Haut bis zum Orificium externum urethrae fortsetzen und hier endigen. Es würde sich dann um eine in die 3. Gruppe dieser Missbildungen gehörende Form handeln. So muss stets eine genaue Inspection der Genitalien und der Darmgegend vorgenommen werden, damit derartige Gänge nicht übersehen werden. Der in die Blase geführte Katheter zeigte durch den klaren Urin, den er zu Tage förderte, in unserem Falle, dass die Communication distal an der Blase liegen musste. Schwieriger wird es sein, festzustellen, ob

die Communication im Blasengrunde oder Blasenscheitel liegt. Doch muss man annehmen, dass bei einer Communication am Blasenscheitel der durch den Katheter entleerte Urin stärkere und bei etwaigen Blasenspülungen längere Zeit anhaltende Beimengungen von Meconium enthalten wird. Auch kommen hier die von Jacobowitsch und von Lotsch bestätigten Erfahrungen über Verengerung des Beckenausgangs bei hoch endigendem Rectalblindsack, wie dies bei einer Communication am Blasenscheitel der Fall sein muss, zur Stellung der Differentialdiagnose in Betracht. — Die Wahl des Zeitpunktes der zweiten Operation wird von dem Allbefinden des Kindes und den Symptomen, die sich von Seiten der Blase zeigen, abhängen. Hier möchte ich auf den grossen Werth einer mit allem nöthigen Zubehör ausgestatteten Säuglingsabtheilung hinweisen. Während die täglichen Wägungen sowohl der Menge der aufgenommenen Nahrung, wie des ganzen Körpergewichtes den besten Aufschluss über das Allgemeinbefinden geben, muss eine stete Controlle des mit Reagengläsern aufgefangenen Urins stattfinden. Ist ersteres gut, findet eine Körpergewichtszunahme statt und stellen sich keine Zeichen einer Cystitis ein, so kann man mit dem zweiten Eingriffe 4—6 Wochen warten. Irgend welche Zeichen von Cystitis werden zu früherem Eingreifen veranlassen. Auch eine wieder eintretende starke Verengerung des Lumens des Afters kann zu einem früheren Eingreifen Veranlassung geben. Denn es wird bei der ersten Operation wegen der starken Spannung der vorderen Rectalwand durch ihre Befestigung an Urethra bezw. Vesica meist nicht gelingen, eine exacte Proktoplastik auszuführen. So wird durch Zurückweichen der Schleimhaut und Granulationsbildung der Anus sich ziemlich schnell wieder verkleinern und verengern. — Was die Operationstechnik anbetrifft, so sei noch einmal darauf hingewiesen, dass die Schnittführung genau die Mittellinie inne halten soll, um den trotz fehlender Aftermündung meist doch angelegten Sphincter nicht an mehreren Stellen zu verletzen. — Für die Trennung der Communication kommt es darauf an, dass die Nahtlinien von Urethra oder Blase und Rectum nicht aufeinander liegen, weil sonst leicht von Neuem Fisteln zwischen den beiden Organen entstehen. — Dass auf die Nachbehandlung, d. h. auf die geeignete Nahrungszufuhr und die ganze Abwartung bei derartig schwer operirten Säuglingen der grösste Werth zu

legen ist, sei noch einmal betont. Ich glaube, dass in dieser Beziehung die mustergiltigen Einrichtungen (gute Ammenmilch und gut geschulte Säuglingspflegerinnen) der Säuglingsklinik des Berliner Vereins zur Errichtung eines Säuglingskrankenhauses¹⁾ unserem Kinde mit das Leben erhalten haben.

Nach den Erfahrungen von Lotsch und dem eben Dargelegten dürfte sich bei den urogenitalen Missbildungen des Mastdarms und Afters, die mit einer Communication mit den Harnorganen einhergehen, folgendes operative Vorgehen empfehlen:

Handelt es sich um eine Communication mit dem Blasescheitel, bei welcher der Blindsack hoch oben liegt, empfiehlt sich ein Vorgehen per Laparotomiam, Trennung des Blindsacks von der Blase, Naht derselben und Durchschieben des Blindsacks nach dem Damm mit anschliessender Proktoplastik. Bestehen keine sichere Symptome dafür, dass der Blindsack wirklich hoch oben liegt oder ist eine Communication mit dem Blasengrunde oder der Pars prostatica urethrae diagnosticirt, dann ist die Operation vom Damm her vorzunehmen, und zwar empfiehlt sich hier ein zweizeitiges Vorgehen. Die erste Operation bezweckt nur die Anlegung der Darmöffnung; die zweite, welche der ersten in 14 Tagen bis 6 Wochen folgen soll, hat die Trennung der communicirenden Organe zu vollziehen und muss mit einer exacten Proktoplastik schliessen. —

In dem zweiten Falle handelte es sich um ein ziemlich complicirtes Bild, das durch multiple Atresien und Stenosen des Darmcanals hervorgerufen war.

Krankengeschichte.

Von dem Charlottenburger Collegen Lubowski wurde der Säuglingsklinik ein Kind überwiesen, das in der Nacht vorher etwa einen Monat zu früh geboren war. Die Eltern des Kindes waren, soweit es sich ermitteln liess, gesund. Das erste Kind derselben war ebenfalls einen Monat zu früh geboren, hatte sich aber gut entwickelt, bis es nach $\frac{3}{4}$ Jahr an einer acuten Krankheit gestorben. So hatten die Eltern den grossen Wunsch, dies Kind am Leben

¹⁾ Ich möchte auch an dieser Stelle auf die Wichtigkeit der Säuglingskrankenhäuser nicht nur für die Verminderung der Säuglingssterblichkeit überhaupt, sondern auch speciell für die Säuglingschirurgie hinweisen in einer Zeit, in der man mit Recht danach strebt, die Missbildungen möglichst früh durch operative Eingriffe zu beseitigen. Ich erinnere an den Vorschlag von W. A. Lane, die Gaumenspalte bereits am zweiten Lebenstage zu operiren.

zu erhalten und sahen die Missbildung auch nicht für sehr schlimm an, da ein Kind einer Cousine, das mit einem Mastdarmverschluss geboren, durch einen kleinen Schnitt am Leben erhalten war. Auch hier hofften sie von einer Operation Rettung.

Das 2690 g wiegende, 47 cm lange Kind, zeigt bei der Aufnahme die Erscheinungen von Ileus, verbunden mit Peritonitis. Es erbrach in kurzen Zwischenräumen gelb-grünliche Massen. Der Leib war hochgradig aufgetrieben, gespannt wie eine Blase. Deutliche Zeichen von Ascites. Die Beine waren ödematös geschwollen. Eine Untersuchung des mittelst Katheters entleerten Urins ergab das Fehlen von Eiweiss. Der After war sehr klein angelegt. Es gelang kaum, mit dem kleinen Finger einzugehen. In der Höhe von 4 cm gelangte man auf eine Falte, die jedoch überwunden wurde. Der tastende Finger fühlte nirgends eine gefüllte Darmschlinge. Der untere Abschnitt des Darms war völlig leer. Nur etwas weisslicher Schleim befand sich an dem Finger und wurde durch Eingiessungen von Wasser, von dem nur eine sehr geringe Menge aufgenommen wurde, herausbefördert. Abgang von Blähungen wurde nicht beobachtet. Unter diesen Umständen erschien es wahrscheinlich, dass es sich um eine hoch sitzende Verengung handelte und wurde die Anlegung eines Anus praeternaturalis in der Regio iliaca sinistra beschlossen. Aus äusseren Gründen konnte die Operation erst am Nachmittage vorgenommen werden und hatte die Spannung des Abdomens bis dahin noch sehr zugenommen.

Operation: Schnitt links parallel dem Lig. Pouparti. Nach Eröffnung der Bauchhöhle entleert sich eine grosse Menge blutiger, röthlichbrauner Flüssigkeit, welche sich frei in der Bauchhöhle befand. Dieselbe wurde theilweise ausgedrückt, theilweise durch mit heisser Kochsalzlösung getränkte Compressen ausgetupft. Der eingeführte Finger fühlt in der Tiefe einige dünne Stränge, andererseits zwerchfellartige Membranen. Ziemlich nahe der Wunde liegt eine erweiterte, bläulichroth verfärbte Darmschlinge, welche nach Lage und Weite für das Colon descendens bezw. Flexur gehalten wird. Diese Schlinge wird eingenaht. Die Eröffnung sollte wegen der Brüchigkeit der Darmwand erst am nächsten Morgen vorgenommen werden. Der Bauch war jetzt weich. Das Erbrechen hielt während der Nacht an. Temperatur hoch, nahe an 40°. Am nächsten Morgen waren die Oedeme geschwunden, der Leib war weich; die Darmschlinge wurde eröffnet. Es entleerte sich etwas Flüssigkeit von ähnlicher Beschaffenheit, wie die Ascitesflüssigkeit, gemischt mit dem Darmschleim. Das Erbrechen hielt an. Magenausspülungen hatten keinen Erfolg. Das Kind, das dauernd in der Couveuse lag, erhielt etwas abgedrückte Milch, die aber sofort wieder erbrochen wurde. So tauchte die Frage auf, ob ein erneuter operativer Eingriff vorzunehmen sei. Ich nahm aber von demselben Abstand, da nach dem ganzen Krankheitsbilde die Vermuthung vorlag, dass es sich um multiple Stenosen handelte. Das Kind starb 72 Stunden nach der Geburt, 60 Stunden nach der Operation.

Sectionsprotokoll (Dr. Niemann): Leiche eines normal entwickelten Kindes von 47 cm Länge. Haut und Sclera der Augen gelblich gefärbt. Ab-

domen stark aufgetrieben, links tympanitisch, rechts in den abhängigen Partien gedämpfter Schall. In der linken Unterbauchgegend eine 2 cm lange Wunde, die in der Richtung von der Symphyse zur Spin. ant. sup. verläuft und $\frac{3}{4}$ cm weit auseinanderklafft. An den Rändern zahlreiche Fäden, durch welche röhliche Darmschleimhaut in der Wunde fixirt ist.

Nach Eröffnung der Bauchhöhle entleeren sich wenige Kubikcentimeter einer röhlichen trüben Flüssigkeit. Das Bauchfell ist in seiner ganzen Ausdehnung mit den Därmen verwachsen. Die Serosa der Därme ist nicht glänzend, mit fibrinösen Auflagerungen bedeckt, stellenweise dunkelblauroth gefärbt.

Im oberen Theile des Abdomens zieht eine Dünndarmschlinge von rechts nach links hinüber, die Wandungen derselben sind besonders stark blauroth verfärbt. Die Darmschlinge selbst ist sehr stark erweitert (bis zu 4 cm Durchmesser). Die Schleimhaut im Innern ist stark geröthet und mit fibrinähnlichen Massen bedeckt. In der linken Bauchseite lässt sich diese Darmschlinge dann nach abwärts verfolgen bis zu der Wunde an den Bauchdecken, in welcher sie eingenäht ist. Hier zeigen sich in der Umgebung der Wunde zahlreiche Verwachsungen zwischen beiden Blättern des Peritoneums. Nach Lösung derselben zeigt das Gewebe eine dunkelrothe Farbe. Von der Wunde aus zieht die Darmschlinge dann quer über den Unterleib oberhalb der Blase nach rechts immer noch stark erweitert und dann wieder nach oben. Jetzt verengert sie sich etwas, und endigt dann blind. Das blinde Ende ist mit mehreren anderen Dünndarmschlingen zu einem Knäuel verwachsen. Verfolgt man die beschriebene Darmschlinge von ihrem quer über den oberen Theil des Abdomens verlaufenden, stark erweiterten Theile aus nach der anderen Seite, so findet man, dass sie sich bald stark verengt und in Dünndarmschlingen von normaler Weite übergeht. Die Darmwandungen sind noch eine Strecke weit blauroth gefärbt, und auch der schleimige Darminhalt zeigt eine rothe Farbe. Später wird die Farbe der Darmwandungen blasser, mehr weisslich; auch der Inhalt zeigt eine weissgraue Farbe.

Verwachsungen der Dünndarmschlingen sind auch weiterhin in ausgedehnter Masse vorhanden; stellenweise finden sich stark verengte Stellen, die nur für eine dünne Sonde durchgängig sind, hier sind die Darmschlingen umeinander und um ihre Achse gedreht, dort sind sie schlangenförmig und spiralig gewunden. Am Uebergange vom Dünn- zum Dickdarm zeigen sich normale Verhältnisse, der Processus vermiformis ist 2 cm lang und von normaler Beschaffenheit. Auch die Serosa zeigt sich von hier aus normal. Auch ist der ganze Dickdarm völlig leer und zu einem federkieldünnen Strange zusammengeschrumpft. Hinter den Verklebungen der Dünndarmschlingen lässt er sich bis zum Rectum verfolgen, ohne, abgesehen von seinem dünnen Volumen, etwas Abnormes aufzuweisen. Auch am Rectum und Anus normale Verhältnisse.

Wenn man vom Magen aus, welcher normalen Befund bietet, den Darm verfolgt, so gelangt man in ein normales, mit gallig gefärbten Schleimmassen gefülltes Duodenum. Hieran schliesst sich der Dünndarm, welcher bald wieder

blaurothe Färbung und trübe Beschaffenheit seiner Wandungen zeigt. Etwa 75 cm unterhalb des Pylorus endigt der Dünndarm blind. Das blinde Ende liegt in demselben Knäuel von Verwachsungen, in welches hinein sich der blind endigende Darmtheil von der anderen Seite verfolgen liess, sodass die beiden blinden Enden ziemlich nahe aneinander gelagert sind, getrennt durch bindegewebige Verwachsungen.

Leber und Milz sowie die übrigen Organe zeigen normale Beschaffenheit. Knorpelknochengrenze normal.¹⁾

Der mitgetheilte Fall ist in mancher Beziehung bemerkenswerth. Der obere Abschnitt des Darmcanals, Magen, Duodenum und oberer Theil des Dünndarms bis zu seinem blinden Ende zeigen keine Veränderungen. Ob zwischen den direct beieinander liegenden, völlig mit Serosa bekleideten blinden Enden des Dünndarms ein Bindegewebsstrang verlief, liess sich bei den zahlreichen Verwachsungen nicht feststellen. Die hochgradig erweiterte Dünndarmschlinge lag distal von diesem blinden Ende. Ihre Wandung zeigte die stärksten Veränderungen. Es folgte dann der vielfach verschlungene, um seine Achse gedrehte Theil des Dünndarms. Bei seiner Entwirrung glaubte man vielfach, dass man es noch mit weiteren blinden Enden zu thun hätte, aber es bestand hier überall noch ein Lumen, oft jedoch nur noch für eine dünne Sonde durchgängig. An der Stelle der im Sectionsprotokoll beschriebenen Dämpfung lag ein Packet von engen, schlangenförmig gewundenen Dünndarmschlingen, denen dann das Coecum mit dem relativ grossen Processus vermiformis und der federkiel dünne Dickdarm folgte.

Eine Durchsicht der Literatur, die in gewohnter Vollkommenheit in der Monographie von Wilms²⁾ über Ileus in der Deutschen Chirurgie zusammengestellt ist, lehrt, dass der Fall nicht einzig dasteht. Schon v. Ammon³⁾ theilt ähnliche Fälle mit. Aber mit Recht betont ja Schwalbe⁴⁾ erneut in seinem Werke über Missbildungen, dass wir gerade aus der Aehnlichkeit der Missbildungen lernen können, sodass die Mittheilung jeder neuen Beobachtung berechtigt erscheint.

Ueber die Entstehung dieser congenitalen Darm-Atresien und Stenosen sind die Acten noch nicht geschlossen. Fötale Peritonitis.

1) Demonstration der Darmpräparate.

2) Wilms, Der Ileus. Deutsche Chirurgie. Lieferung 46. 1907.

3) v. Ammon, Die angeborenen chirurgischen Krankheiten des Menschen. Berlin 1842.

4) Schwalbe, Zur Morphologie der Missbildungen des Menschen und der Thiere. Jena.

Darmverschlingungen, Intussusception, Zug des Ductus omphalo-entericus u. A. werden als Ursache angenommen. Was den mitgetheilten Fall anbetrifft, so möchte ich die Peritonitis für eine secundäre halten und glauben, dass es sich im wesentlichen um Hemmungsbildungen handelt. Dafür scheint mir vor Allem zu sprechen, dass der ganze Darm mit Ausnahme kleiner Abschnitte in seiner Entwicklung zurückgeblieben ist. Der Theil des Dünndarms, welcher vor dem Coecum lag, entsprach in seinem Aussehen dem Zustande, wie ihn die Embryologen für die Vergrößerung des Mitteldarms schildern. Für die Entstehung der blinden Endigung des Dünndarms dürfte der Zug des Ductus omphalo-entericus an dem sich entwickelnden Darm wohl eine Hauptrolle spielen. Durch ihn wird eine knieförmige Knickung des Darmrohrs bedingt und kann hier wohl leicht eine völlige Durchtrennung desselben entstehen. Hierfür spricht der Umstand, dass sich dieses blinde Ende in einer Anzahl von Fällen ziemlich in derselben Höhe des Darmcanals findet. Ob die Achsendrehung auch durch fehlerhafte Anlage oder auf andere Weise zu erklären ist, möchte ich nicht entscheiden. Die Erweiterung der Darmschlinge, wie die Peritonitis, ist durch die Circulationsstauungen zu erklären, welche durch diese Veränderungen hervorgerufen wurden.

Mit wenigen Worten möchte ich noch auf die operative Behandlung eingehen. Das operative Vorgehen in diesem Falle war entschieden ein falsches. Der Anus praeternaturalis lag unterhalb des blinden Dünndarmendes. Richtiger wäre es gewesen, nach dem Vorschlage von Braun¹⁾ einen Laparotomieschnitt in der Mittellinie zu machen und nach Orientirung über die Lage der Verhältnisse das weitere Thun zu gestalten. Es fragt sich allerdings, ob in diesem Falle, in dem die Orientirung selbst bei der Section grosse Schwierigkeiten machte, eine Uebersicht bei der Laparotomie in vivo überhaupt möglich gewesen wäre. Aber eine derartig vorgeschrittene Peritonitis, wie in unserem Falle, liegt ja nicht immer vor, und so wird man immer von Neuem versuchen müssen, auch in diesen Fällen durch operative Eingriffe Besserung und Heilung zu erzielen.

¹⁾ Braun, Ueber angeborenen Verschluss des Dünndarms und seine operative Behandlung. v. Bruns' Beitr. z. klin. Chir. 1902. Bd. 34.

-lähmung der motorischen Larynxnerven durch den Kropf (Krampf der Glottisschliesser, Lähmung der Glottisöffner). Doch deckte sich auch dieser Erklärungsversuch, der den Luftabschluss in den Larynx statt in die Trachea verlegte, nicht mit den operationstopographischen und klinischen Befunden. Eine befriedigende mechanische Erklärung und Lösung des Problems wurde erst durch Krönlein's Arbeiten gegeben, der einmal den richtigen, wahren Kern, das Leitmotiv der Rose'schen Lehre, die „Nachgiebigkeit und Resistenzlosigkeit der Trachealwand“ an der Compressionsstelle heraushob, dann aber als Sitz des Luftabschlusses die gedrückte Trachealstelle nachwies. Die plötzliche Stenosirung des nachgiebigen Trachealconducts geschieht mechanisch auf verschiedene Weise: 1. beim Wander- und mobilen Kropf (*goitre plongeant*) durch eine mechanische Einkeilung oder Einklemmung in Knochenring der obern Thoraxapertur derart, dass oft förmliche Incarcerationsringe und Furchenbildungen zu erkennen sind (längsliegende Zwerchsackform); 2. beim retrotrachealen und circulären Kropf durch eine Vorwölbung der weichen Trachealmembran in die Knorpelrinne bei plötzlicher intrastrumöser Drucksteigerung und Volumszunahme (nekrotisch-hämorrhagischer Zerfall; intracystöse Blutungen); 3. bei den häufigsten unilateralen Strumen durch eine forcirte, reflectorische Muskelaction der auxiliären Inspiratoren am Halse, die den Kropf „wie eine Art Druckpelotte gegen die Trachea anpressen“. Diese plötzliche Activirung der vorgelagerten Muskeln (Sternohyoidei, Sternothyroidei, Omohyoidei, Sternocleidomastoidei) ist um so wirksamer, als die gesteigerten Ansprüche an die Athemmechanik bei langem Bestehen der Beschwerden zu einer oft garz bedeutenden functionellen Hypertrophie dieser Hülfspiratoren führen.

Den mechanischen Antheil, der einer reflectorisch oder durch reflectirten Willensimpuls ausgelösten brusken Gewaltaction der präthyroidealen Muskeln zur Last fällt, hat man seit Krönlein's Mittheilungen im Causalconnex der acuten Kropfsuffocation richtig einwerthen gelernt, während die gleichen Momente als Mitursachen auch der chronischen Kropfdyspnoë zu gering eingeschätzt werden.

Dieser folgenden in groben Linien gezogenen Skizze liegen nun Auszüge und Ergebnisse vielfacher klinischer Beobachtungen zu Grunde, welche diese mechanischen Momente im Sinne der

Krönlein'schen Auslassungen nach andern Richtungspunkten hin herausheben sollen.

Von den syntopischen Beziehungen der Kopfnicker zur unterliegenden Schilddrüse seien einige als bedeutsam und wesentlich unterstrichen. Die Actionsweise dieser Muskeln ist bekanntlich eine dreifache: bei synergistischer Thätigkeit controlliren sie die Balancirung des Kopfes, besorgen die Einhaltung und Fixation einer durch andere Muskeln bewirkten Kopfstellung; bei einseitiger unabhängiger Verwendung dreht der Kopfnicker das Gesicht nach der Gegenseite, neigt den Kopf zugleich der gleichseitigen Schulter zu; wählt er dagegen seinen festen Punkt am fixirten Kopf, so wirkt er mächtig als respiratorischer (inspiratorischer) Hülfsmuskel. Zur Erfüllung dieser, aus der Wähl- und Verlegbarkeit des Punctum fixum sich ergebenden Doppelaufgabe befähigt ihn seine zwifache Innervation (Accessorius und Aeste der Halsnerven). Die nach unten convergirenden Kopfnicker können bei forcirter Athemmechanik die stumös degenerirte Schilddrüse so fest an die Trachea andrücken, dass schon die älteren Chirurgen wie Sédillot und Dupuytren zur Behebung der Athemnoth die scharfe oder caustische Durchtrennung dieser Muskeln ausführten. Bei manchen malignen Strumen bewirkt denn auch oft nur die einfache Durchschneidung oder Desinsertion der überdeckenden Kehlkopf-Brustbeinmuskeln, evtl. auch noch theilweise der Kopfnickeransätze, anlässlich der probatorischen Freilegung der Geschwulst ein wesentliches Nachlassen der Athembeschwerden, sofern natürlich noch nicht eine deletäre directe Trachealdestruction durch neoplastische Durchwucherung der Wand oder eine circuläre Ummauerung des Athemconductes stattgefunden hat. Die lufthungrigen Patienten empfinden schon diesen kleinen Palliativeingriff dankbar. — Die Kehlkopf-Brustbeinmuskeln (Sternohyoidei und -thyreoidei), oder auch nur der Omohyoideus für sich, legen sich bei tiefgefurchten, groblappig gebauten Strumen zuweilen in Gestalt eines Septums, einer Muskelculisse, tief in die Trennungsfurche ein, fixiren den Kropf und die Trachea dadurch in einer Art Zwangslage, machen zugleich ein skoliotisches Ausweichen, eine compensatorische Abbiegung der letztern unmöglich; ein derart eingezwängter, amovibler und festgelegter Kropf wird nun von dem überlagernden Kopfnicker bei seinem wechselnden Spiel ständig gegen die Luftröhre angepresst.

Aus diesen syntopischen Lageverhältnissen erklären sich nun leicht gewisse stereotype Haltungsanomalien und Zwangstellungen des Kopfes, durch die der Kröpfige instinctiv und automatisch einmal diese Druckwirkung der überlagernden Muskeln auszuschalten, zu corrigiren sucht, anderseits mittelst der Umbiegung der Wirbelsäule ein Ausweichen der Luftröhre, eine skoliotische Trachealdeviation begünstigt. Auf diese mechanisch bedingten, habituellen Stellungsanomalien des Kopfes und abnormen Wirbelsäuledeviationen ist auch in den grossen Kropfmonographien kaum hingedeutet, so werthvoll sie diagnostisch werden können, da sie Auge und Hand des Untersuchers sofort an die tracheale Compressionsstelle hinlenken. In einem Kropflande, wo jeder beschäftigte Arzt täglich diesem endemischen Volksleiden helfend entgegentreten muss, gewinnen diese einem „plastisch“ sehenden, formenkundigen Auge bald auffallenden Haltungsstereotypien tieferes Interesse.

Bei der selteneren Form der Frontalabplattung der Trachea durch mediane, bilateral symmetrisch gelegene Strumen begegnet man in prägnanten Fällen bei retrosternaler, intrathoracischer Lagerung einer ängstlich eingehaltenen Anteflexion des Kopfes, da alle Deflexionslagen nach hinten durch Einkeilung des Kropfes zwischen Trachea und Sternum jäh schwerste Dyspnoe auslösen können; bei suprasternalen Medianstrumen, namentlich den schwerlastend herabhängenden monströsen Cystenkröpfen, sind die Kropfträger umgekehrt zu einer Deflexionshaltung des Kopfes, einer abnormen Cervicallordose gezwungen, oder es bildet sich, falls dem Zuge nach vorn nachgegeben wird, eine cervicodorsale Kyphose aus.

Anders bei den unilateralen Compressionsstrumen. Hier findet eine Selbstcorrectur der mechanischen Bedrängung der Trachea, eine Selbsthülfe statt durch eine mechanische Verschiebung der Luftröhre nach der Gegenseite, gleichzeitig bewirkt der Kröpfige indirect eine Druckentlastung des Athemconductes, indem er reflectorisch, instinctiv den Muskelndruck gegen die Struma mildert oder ausschaltet und zugleich durch eine zweckmässige Umbiegung der Wirbelsäule zum Zwecke der Raumbeschaffung eine Trachealausbiegung erleichtert. Zwecks dieser automatischen Selbstcorrectur schränkt der Patient das normale Verkehrsterrain, den physiologi-

schen Actionsradius der präthyreoidealen Muskeln, insbesondere der Kopfnicker, unwillkürlich ein, meidet alle forcirten Drehungen des Kopfes nach der Gegenseite, da hierdurch einmal der Pelottenandruck des Kropfes gegen die Luftröhre unter Muskelmithülfe verstärkt wird, anderseits die Luftröhre selbst torquirt, fixirt und am Ausweichen verhindert wird. Intelligente, ihre Selbstbeobachtungen registrirende und richtig erfassende Patienten machen zuweilen die Angabe, dass sie im Schlafe bei der im Wachzustande vermiedenen, unwillkürlich eingenommenen Kopfdrehung („Dyspnoestellung“) mit schweren dyspnoischen Erscheinungen plötzlich aufwachen. Diese automatische Regulation der mechanischen Störung wird schwieriger bei bilateralen Compressionsstrumen, die eine skoliotische Abbiegung, ein Ausweichen des Luftschlauches unmöglich machen; hier hilft sich der Kröpfige durch eine noch stärkere Seitenneigung des Kopfes auf die Seite des stärksten Trachealdruckes.

In diese Kategorie gehören alle jene Kropfdyspnoiker, bei denen entsprechend dem langsamen continuirlichen oder auch etappenweisen Anwachsen einer ein- oder zweiseitigen Compressionsstruma eine chronische Trachealstenose, die eigentliche chronische Kropfdyspnoe, meist in Verbindung mit congestiven Stauungskatarrhen des Laryngopharynx sich herausgebildet hat. Es ist erstaunlich, bis zu welchem Grade indolente Kropfasthmatiker sich durch die geschilderte Selbsthülfe, durch Vermeiden lebhafter körperlicher Bewegung der respiratorischen Passageneinengung anpassen können. Diese gewohnheitsmässigen Haltungsanomalien werden beim erwachsenen Individuum gewöhnlich nicht als dauernde Abnormität, als bleibende Deformität fixirt, da eine gestaltende, ummodellirende, morphologische Rückwirkung auf das Schädelwirbelskelett und die Muskeln ausbleibt. Nach der erlösenden Operation schwindet die abnorme Haltung sofort oder in kürzester Zeit. Nur in den hochgradigsten Fällen und bei einer gewissen organischen Minderwerthigkeit des Knochenmuskelsystems ist eine Fixirung dieser functionellen Anpassung durch selbstregulatorische morphologische Veränderungen der Muskellänge möglich. Ein bewusst oder instinctiv stärkerer Gebrauch der Muskeln einer Seite durch intensiveren Willens- oder reflectirten Impuls bedingt mit der Zeit gegenüber der andern Seite eine geringere „relative“

Muskellänge (Roux'sches Gesetz der Anpassung der Faserlänge an die Impulsstärke).

Der augenblickliche Ausgleich der Haltungsanomalie unmittelbar im Anschluss an die Elimination des veranlassenden Moments durch die Operation gilt zunächst nur für vollkommen erwachsene Individuen.

Anders gestalten sich die Verhältnisse in der Periode des Wachstums, wenn eine angeborene, von früh ab Athemnoth machende einseitige Compressionsstruma den damit Behafteten zu einer habituellen Schiefhaltung des Kopfes oder einer dauernden abnormen Gewohnheitshaltung der Wirbelsäule nöthigt. Durch Wachstumsasymmetrien und -Ablenkungen wird die zunächst noch ausgleichbare Haltungsstereotypie zu einer dauernder Anomalie, einer Deformität im streng orthopädischen Sinne. Die Wachstumsnormen und -Gesetze, die hier mitwirken und eine Rolle spielen, hat der Begründer der Entwicklungsmechanik, W. Roux, in einer tieferschürfenden und weitausschauenden Abhandlung über die sog. „Selbstregulation der morphologischen Muskellänge beim Menschen“ abzuleiten und zu formulieren versucht, ausgehend von dem Bestreben, „den Etat des durch vererbte localisirte Selbstdifferenzirung (durch Evolution) im Embryo Herzustellenden möglichst zu entlasten; ein selbstständiges, von vornherein fest normirtes Längenwachstum der Muskeln würde zu vielen Unzweckmässigkeiten führen“¹⁾. Die Natur lässt also während der postuterinen Wachstumszeit einen ausgiebigen Spielraum für die structurelle Selbstgestaltung der Gewebe unter Wirkung der gestaltenden, modellirenden Function (functionelle Anpassung). Dabei giebt es nun eine unendliche Fülle und Variationsfähigkeit der gestaltenden Bedingungen.

Wird ein Theil des Organismus, z. B. ein Organ, eine Muskelgruppe etc., in einer bestimmten Richtung und Weise dauernd beansprucht, so wird sich gerade diese Beanspruchung in seiner Morphologie deutlich kund thun und umgekehrt lässt, eine abweichende morphologische Gestaltung auf eine abweichende und ungewohnte functionelle Beanspruchung zurückschliessen. Eine an-

¹⁾ W. Roux, Gesammelte Abhandlungen über Entwicklungsmechanik der Organismen. 1895. I. Bd. S. 575. („Die Gestaltung beginnt, sobald die Gestaltungsmaschine „activirt“ worden ist.“)

geborene einseitige Compressionsstruma kann nun als dauernd zwingende Ursache den sehr einseitigen, willkürlich eingeschränkten Gebrauch eines Kopfnickers veranlassen, und damit ist die Vorbedingung für eine umgestaltende Wirkung der Anpassung an die abgeänderte Kopfstellung durch Beeinflussung des Muskelwachsthums gegeben. Das instinctive habituelle Innehalten bestimmter Stellungen influirt durch Abänderung der Function auf die Form. Die reflectorisch bedingte Haltungsanomalie geht in diesem Falle einher mit einer ununterbrochenen, aber langsamen und allmählichen Einschränkung des Verkehrsterrains der Ansatzpunkte. Folge ist, dass zunächst ohne morphologische Umgestaltung und Veränderung von Muskel und Sehne die Maximaldistanz von Muskelursprungs- und -Insertionspunkt auf der Compressionsseite im Vergleich zur Gegenseite sich gleich bleibt, dass dann aber von einem gewissen Moment an beide Kopfnicker proportional dieser Distanzdifferenz weiter wachsen. Diese Wachstumsaccommodation des Muskels durch einfaches relatives Zurückbleiben im Wachstum mit dem Ergebniss einer Bewegungsbeschränkung der Streckung resp. Relaxation lässt allmählich einen ursprünglich reflectorisch als Gewohnheitscontractur entstandenen reellen myogenen Schiefhals sich entwickeln. Die Excursionsbeschränkung in früher Jugend lässt den Kopfnicker der betroffenen Seite nicht allein kürzer bleiben, sondern auch unter Einfluss des Leistungsreizes gleichzeitig etwas dicker werden. Der ganze Vorgang wäre demnach in eine Wachstumsstörung, eine Alteration der dynamischen Function unter Directive einer reflectorischen Excursionsbeschränkung aufzulösen. Es genügt im Beginn eine geringe permanente Abweichung von der Norm, um die Deformation beim Heranwachsenden progressiv weiterzutreiben. Die Obstipumhaltung begünstigt, wie wir gesehen haben, durch eine contralaterale Skoliosirung der Wirbelsäule ein Ausweichen der Trachea, wodurch dem andrückenden Kropfe mehr Raum geschaffen wird.

Als nothwendige Folgeerscheinung verknüpft sich mit diesen Schiefhaltungen des Kropfdyspnoikers, einem Act der Selbsthülfe, eine Skoliose des Halssegments.

Ueber den causalen Zusammenhang zwischen gewissen Kropfformen und der Ausbildung vorübergehender, ausgleichbarer oder gar fixirter Skoliosen findet man in der orthopädischen Literatur

und in der Kropfbibliographie nur dürftige Andeutungen. Von orthopädischer Seite bemerkt einzig Schulthess¹⁾, dass Verengung und Verdrängung der Trachea durch einen Kropf eine Haltungsanomalie hervorbringen kann, wobei die sagittale Richtung stärker betroffen werde als die laterale, sodass hieraus hauptsächlich gewisse Formen von rundem Rücken mit hochgestellter Kuppe resultiren; die congenitale Struma verursacht nach Schulthess auch gewisse Formen von Thoraxdeformitäten, Pectus carinatum etc. Ich fand, abweichend von Schulthess, unter unserm reichlich zuströmenden Material dyspnoischer (asthmatischer) Strumen — und nur diese Kröpfe mit schwerer augenfälliger Beeinflussung der Respirationswege werden solche Deformitäten in Abhängigkeit von ihnen entstehen lassen — vorwiegend laterale Abweichungen, Skoliosen meist leichteren Grades und allermeist ausgleichbar.

Als Erster machte Krönlein²⁾ bei Mittheilung eines in die Literatur übergegangenen Falles von Struma intrathoracica retrotrachealis aufmerksam auf die gleichzeitige causale Coincidenz der Struma mit einer hochgradigen umschriebenen Dorsalskoliose. Entsprechend der Lage, Höhe und Ausdehnung des Kropfes zeigte die Wirbelsäule bei der Section vom 1.—5. Brustwirbel eine erhebliche linksconvexe skoliotische Ausbiegung (Sehne des skoliotischen Bogens 11 cm, Abstand der Sehne vom Bogenscheitel 2,6 cm); in der Concavität der Krümmung, rechts von der Wirbelsäule, lag der Tumor bequem in die Knochenmulde eingebettet und mit ihm hinten die Speise-, vorn die Luftröhre; über und unter dieser Lateraldeviation verlief die Wirbelsäule gerade. — Diese exacte und eindeutige Beobachtung giebt den klarsten Beweis dafür, dass eine Struma (in diesem Falle sicher angeboren und ausgegangen von einem Proc. accessorius congenitus intrathoracicus retrotrachealis) eine habitueldynamische Deformität der Wirbelsäule hervorrufen kann. Ueber die Entstehung giebt Krönlein folgende Erklärung ab: „Die so scharf begrenzte skoliotische Ausbiegung der Wirbelsäule betrachten wir als einen Folgezustand, beding-

¹⁾ Handbuch der orthopädischen Chirurgie von Joachimsthal. 1906. S. 1016.

²⁾ Krönlein, Ueber Struma intrathoracica retrotrachealis. Deutsche Zeitschrift für Chirurgie. Bd. XX. S. 93—99.

durch die Pression, welche die Struma, je länger je mehr, in lateraler Richtung gegen die Wirbelsäule ausübte. Es war dies sozusagen ein Act der vis medicatrix; ohne die durch diese Ausbiegung der Wirbelsäule bedingte Raumbeschaffung hätte die zwischen Luft- und Speiseröhre eingekeilte Struma viel früher zum Tode führen müssen.⁴ Das vieljährige, mit Sicherheit in die früheste Jugend rückdatirbare Bestehen der Compressionsstruma hatte die ursprünglich wohl rein reflectorisch-habituelle Haltungsanomalie durch Wachsthumaccommodation in eine permanente fixirte Skoliose umgewandelt.

Aus unserem weiteren Beobachtungsmaterial will ich in kurzen Strichen zwei besonders sinnfällige und prägnante Beispiele herausgreifen.

Der eine Fall betraf den 15jährigen Lehrling R. H., der seit zartester Jugend mit einem angeborenen Kropfe behaftet war, seit dem 8. Lebensjahr traten zunehmend Athembeschwerden (Engigkeit, stridoröses Athmen, Hustenreiz) dazu, die auf Jodkaliinunctionen nur vorübergehend nachliessen.

Befund: Zarte, chlorotische Constitution, rhachitische Skelettveränderungen geringen Grades (*Genua valga*); adenoide Pharynxvegetationen. Deutliche rechtsseitige Obstipumstellung mit Verlegung des Schwergewichtes des Kopfes nach der rechten Seite, dabei deutliche Atrophie der rechten Gesichtshälfte und eine nicht fixirte linksconvexe Cervicalskoliose. Dextromediane hinter Sternum und rechte Clavikel horabreichende Struma; Stridor; Dyspnoe; linksconvexe Trachealskoliose; keine Recurrensparese; Venectasien auf der rechten Halsseite. Ein Jahr nach der Operation (rechtsseitige Strumectomie) wurde der Kopf annähernd gerade gehalten, dagegen war die kantige Deformation und Linksverschiebung der Trachea noch kaum gebessert.

Die rasche Rehabilitirung der Muskellängen, besonders bei symmetrisch angeordneten Nachbarmuskeln, stimmt mit der sonstigen Erfahrung überein, dass Muskeln sich in hohem Masse an erst nachträglich erlangte, bzw. wiedergewonnene grössere Excursionsbreite durch morphologische Regulation ihrer Länge anpassen können. Wie rasch bei heranwachsenden Schiefhälsigen die Wachsthumaccommodationen am locomotorischen Apparat und zwar namentlich auch am Skelett bei Abänderung der statischen Verhältnisse entstehen können, belegt eine klassische Beobachtung von v. Eiselsberg¹⁾: bei einem cicatriciellen desmogenen Caput obstipum eines 12jähr. Mädchens

¹⁾ v. Eiselsberg, Rasche Ausbildung von Schädelasymmetrie in Folge eines erworbenen Caput obstipum. Verein f. wissenschaftl. Heilkunde, Königsberg 6. 12. 1897 (s. Medic. d. Gegenwart, 1898, S. 104).

(nach einem langsam abheilenden incidirten Nackenfurunkel entstanden) bildete sich im Zeitraum eines halben Jahres die dem Schiefhals eigenthümliche Gesichts- und Schädelasymmetrie aus.

Complicirtere Verhältnisse lagen im zweiten Fall bei einer etwas cretinoiden 28jährigen Fabrikarbeiterin J. B. vor. Anamnestisch interessiren folgende Punkte: Schwere Rhachitis in der ersten Lebenszeit (konnte erst mit 3 Jahren gehen); angeborene Struma, von früh an mit Athembeschwerden; seit einem halben Jahr rasch zunehmende Dyspnoe, Stridor, Schluckbeschwerden; in der allerjüngsten Zeit mehrmals wöchentlich typische nächtliche Kropf-Erstickungsanfälle. Die klinische Untersuchung ergab eine Häufung von Anomalien: cretinoider Habitus, hochgradige Chlorose, rhachitische Skelettresiduen. Obstipumbaltung nach rechts, Schädel-Gesichtsasymmetrie (rechte Gesichtshälfte kleiner, rechter Stirntheil niedriger, gegenüber dem linken etwas zurücktretend, Rechtsconvergenz der Mund- und Augenspaltenthorizontalen, Distanz von Supraorbitalrand bis Mundwinkel rechts 8 cm, links 8,7 cm, Ohrhöhe rechts 6 cm, links 6,7 cm). Strabismus divergens oculi dextri. Augenbefund: Beiderseits $\frac{1}{2}$ Dioptrie Astigmatismus, Visus R. $\frac{6}{38}$, L. $\frac{6}{18}$ (nicht corrigirbar), beiderseits feine diffuse Glaskörpertrübungen, rechts an der temporären Opticusergrenze sichelförmige Chorioidealatrophie, in der Maculagegend ein $\frac{1}{4}$ papillengrosser, unregelmässig umsäumter heller Fleck, der im Centrum wieder eine kleine dunkle Stelle enthält, links in geringerem Grade ähnliches Hintergrundbild. Linksconvexe Halsskoliose mit occipitaler Compensation und contralateraler Dorsaldeviation. Hals kurz. Kopfnickerlänge rechts 13 cm, links 14 cm, rechter Kopfnicker zugleich dicker und plumper. Dextromedian gelegene, derbe, fixirte endothoracische Struma, die nur mit ihrem oberen Drittel über die Clavikel emporkommt. Enge obere Thoraxapertur. Linksconvexe Trachealausbiegung (im Röntgenbild am stärksten in Höhe des oberen Manubrialtheils). Ectomie einer derb-gummiartigen, hyalin-cystoiden endothoracalen Struma, von deren unterem Pol ein kirschgrosser Fortsatz sich zwischen Luft- und Speiseröhre eingedrängt hat. Bei einer Nachuntersuchung ist der Schiefhals weniger auffällig, dagegen bestehen die Skelettveränderungen in gleichem Grade fort.

Der mässige Strabismus divergens des rechten Auges forderte eine genauere ophthalmologische Erklärung, da Landolt, Nieden, Quignet, Bradford, Lovett u. A. als oculare Torticollis eine functionelle Schiefhalsstellung beschrieben haben, durch welche der Schielende die Ablenkungen der Gesichtslinie vom eingestellten Object zu corrigiren und auf ein Minimum herabzusetzen sucht. Als Ursachen des Schielens ergaben sich dabei zumeist Refraktionsanomalien (schrägachsig astigmatische Hypermetropie etc.) oder Störungen des Muskelgleichgewichts (Paresen, Paralysen); Brillen-

verordnung, Schieloperation mit orthopädischer Nachbehandlung bessern mit der Sehstörung zur gleichen Zeit die Schiefhälsigkeit. Diese rein functionelle Haltungsanomalie betrifft jugendliche Convergenschiel, die dabei den Kopf nach der Seite des gesunden resp. besseren Auges gewendet tragen (Arlt); langes Bestehen kann auch diese Haltungsabnormität durch Fixation permanent machen. Das übrigens inconstante und nur periodische Divergenschiel unserer Patientin erklärt sich leicht aus den reichlichen Glaskörpertrübungen und kann nicht Ursache der Schiefhälsigkeit sein.

Sehen wir von diesem ocularen Nebenbefund ab, so complicirt sich das Bild durch das Zusammenspiel einer Trias von Erscheinungen, die auf Entstehung einer stabilen, permanenten Schiefhälsigkeit und Skoliose wesentlich influiren: 1. nachweislich angeborene, einseitige, endothoracisch-intravisceral gelegene Struma, die früh Athemstörungen auslöst und zu einer reflectorischen Obstipumstellung nöthigt. — 2. primäre Schwächezustände der Knochen (schwere Rhachitis), welche nach unseren heutigen Anschauungen über das von der Function abhängige selbstregulatorische Gestalten, wie es Roux und Wolff in ihren organischen Leistungsgesetzen formuliert haben, bei activer abnormer Haltung ein deformes perveres Wachstum des modellbaren wachsenden Knochens begünstigen; darum Ausbildung der schweren Form des permanenten Schiefhalses, des II. Lorenz'schen Typus, mit occipitaler Compensation (Combination von Abänderung der Wachstumsrichtung mit constitutionell-osteopathischen Zuständen). — 3. als dritter Faktor sind die Störungen der gesammten Körperconstitution (cretinoider Habitus, schwere Anämie) mit einzurechnen. Kein Wunder, dass nach der Strumectomy innerhalb der bisherigen Beobachtungszeit ein Ausgleich der krankhaften Haltung noch nicht stattgefunden hat, da eine Ummodellirung der structurellen Veränderungen am Schädelwirbelskelett bei dem erwachsenen Individuum kaum mehr zu erwarten ist.

Die functionellen bzw. osteopathisch-functionellen Verkrümmungen, die nachweislich durch eine dyspnoische Struma veranlassten, vollständig oder unvollständig ausgleichbaren oder gar fixirten Haltungsstereotypien und Deformitäten der Kröpfigen haben, da es sich meist um verhältnissmässig geringfügige Anomalien zu

handeln pflegt, das Interesse der Orthopäden und Chirurgen noch nicht auf sich gelenkt. Zu Unrecht, denn gerade bei congenitalen und infantilen Compressionsstrumen kann bei Erkennung der Sachlage durch eine zweckmässige Kropftherapie verhütet werden, dass der kindliche Knochen sich in die abgeänderte Form und Haltung hineinwächst. Denn cum grano salis hat der Satz wohl Geltung, dass „das Kind so wächst, wie es sich hält“. Will man diese Rückgratsverkrümmungen der Kröpfigen in das gebräuchliche orthopädische Gruppenschema einordnen, so fallen sie mit den Ermüdungshaltungen und den statisch-professionellen Deformitäten unter die habituellen oder dynamisch-functionellen, bei diesen wieder unter die reflectorischen Haltungsanomalien.

Um die Umwandlung der ausgleichbaren Haltungen der Kröpfigen bei andauernder habitueller Beibehaltung in die unvollständig oder gar nicht mehr ausgleichbaren, bleibenden Deformitäten zu erklären, genügt uns kaum nur die Annahme einer einfachen formalen Störung der Wachstumsrichtung bei asymmetrischer Function, eine wesentliche Rolle ist vielmehr einer osteopathischen Constitution, einer krankhaften Schwäche und mechanischen Insufficienz des Knochengewebes einzuräumen. Mangelhafte Function der Schilddrüse bei congenitaler Hypoplasie und bei Erkrankungsprocessen führen ja im Wachstumsalter zu mehr oder weniger deutlichen Veränderungen am Knochensystem. Ich erinnere an die Wachstumsstörungen junger thyreoidectomirter Thiere, an ähnliche Erscheinungen bei Cretinoiden und Cretins (Ossificationsanomalien, prämatüre Wachstums-hemmungen etc.), um die Zusammenhänge zwischen osteopathischen Zuständen und Schilddrüsenaffectionen verständlich zu machen. Die bleibende Deformität baut sich demnach erst auf osteopathisch präparirtem Boden aus. Wir hätten es also im Sinne von Dolega und Schulthess mit osteopathisch-functionellen Deformitäten zu thun, wobei die primäre Abänderung der dynamischen Beanspruchung die Richtung der Formveränderung dirigirt und bestimmt.

Die Entstehung knüpft sich an die constante active gewohnheitsmässige Einstellung der Wirbelsäule in einem seitlichen oder sagittalen Bogen zum Zwecke der Raumbeschaffung in der oberen Thoraxapertur, der directen oder indirecten Druckentlastung der gedrückten Trachea durch die andrückende Struma. Es erhellt auch hieraus wieder die grosse Wichtigkeit, die der Muskelarbeit

bei der Modellirung der Wirbelsäule zukommt, einem Factor, der bei der Aetiologie der Skoliose, seitdem die Stromeyer-Barwell-Eulenburg'sche Muskelzugtheorie in Misscredit gekommen ist, heute wieder zu wenig eingeschätzt wird. Die Annahme von Ch. Pravaz père (1824), der asymmetrisches Muskelwachsthum als Ursache der Skoliose ansah, erhält im Lichte der Roux'schen Ideen wieder neuen Grund. Der oder die Muskeln auf der concaven Seite bleiben nicht allein durch Einschränkung ihrer Excursionsweite im Längenwachsthum zurück, sondern sie werden gleichzeitig durch die vermehrte Arbeitsleistung kräftiger, sodass einmal das Gleichgewicht der einwirkenden Muskeln gestört wird, dass weiterhin durch die angewöhnte abnorme Equilibrirung dem Patienten, besonders Kindern, das Gefühl für die richtige Haltung dauernd abhanden kommt.

Wenn wir zum Schlusse eine morphologische Gruppierung der Formstörungen und Deformitäten anfügen, welche durch unphysiologische Aenderung der Function der Muskeln, durch eine primäre Störung der dynamischen Beanspruchung, des Muskelgleichgewichts, bei dyspnoetischen Strumen sich ausbilden können, so ergiebt sich ein buntes Gemisch symmetrischer (sagittaler) oder häufiger asymmetrischer (lateralen) Verkrümmungen. Zeit des Eintretens resp. das Alter der Kropfträger, Lage, Topographie und Grösse der Struma, Art und Schwere des osteopathischen Moments, der mechanischen Knocheninsuffizienz influiren auf Art, Schwere und eventuelle Fixation der Deviation:

a) Symmetrische Deviationen.

1. Gewisse congenitale Strumen, die schon beim Säugling auf die formale Gestaltung des Thorax einwirken können (Pectus carinatum etc.), führen besonders auf osteopathischem Boden (Rhachitis, Constitutionsschwäche, cretinoider Habitus) zu dorsalen Kyphosen im Kindesalter. Dass Behinderung und Erschwerung der Athmung bestimmend einwirkt auf die Entwicklung des Thoraxskeletts und damit der Wirbelsäule, ist schon dem Laien geläufig; namentlich Redard ¹⁾ hat mit Nachdruck hingewiesen auf den Causalconnex zwischen „Obstruction nasale“ durch eine hypertrophirte

¹⁾ Redard, De l'obstruction nasale etc. Extrait de la Gazette méd. de Paris. 1890.

Rachenmandel und der Entstehung pathologischer Sagittalkrümmungen. Eine klinische Bedeutung kommt thoracalen Kyphosen dieses Ursprungs kaum zu, da viele angeborene Strumen längere Zeit stationär bleiben und ihnen durch ein nachträgliches genügendes Auswachsen des Knochenringes der obern Thoraxapertur allmählich genügend Raum geschafft wird. Im Maasse des Heranwachsens und der Kräftigung der Muskeln bewirkt der hintere musculäre Längszug einen Ausgleich der übertriebenen Dorsalkyphose, während gleichzeitig die vorschreitende Verknöcherung die Biegsamkeit des Wirbelstabs vermindert.

2. Cervico-dorsale Kyphosen mit cardinaler Biegung im untern Halssegment an der Uebergangsstelle oder im obersten Brustabschnitt treffen wir vorwiegend bei gewissen alten Kropfträgern, wobei umfängliche, oft geradezu monströse, meist cystische Strumen schwerlastend über das Jugulum und die obere Brustgegend herabhängen. Ihre Rückwirkung auf die Wirbelsäulenhaltung ist z. Th. eine rein mechanische, indem sie den damit belasteten Hals-Kopftheil durch ihr Gewicht nach vorne ziehen; andererseits würde eine straffe, aufrechte (militärische) Stellung einen beengenden stärkeren Muskelndruck gegen Kropf und Tachea zur Folge haben. Es resultirt als charakteristischer Haltungstyp ein runder Rücken mit hochsitzender Kuppe. Auch hier kann unter Mitwirkung eines osteopathischen Moments (senile Osteoporose) und einer senil-constitutionellen Muskelschwäche, der musculären Involutionenatrophie eine Fixation zu Stande kommen. Die beschriebene habituelle Haltung begünstigt bei osteoporotischem Wirbelkörper, bei Schrumpfung und osteophytärer Ossification der Zwischenscheiben ein kyphotisches Zusammensinken der obern Wirbelsäule; die Haltung selbst resultirt aus einer prävalenten Thätigkeit der als vorderer Längszug wirkenden Rumpfmuskeln bei gleichzeitiger Erschlaffung des hintern musculären Längszuges, der im Alter ohnehin einer rascheren Involution zu unterliegen scheint.

3. Massige, zwischen Unterkiefer und oberem Thoraxring eingeklemmte Kröpfe, substernal unterhalb der Trachealbifurcation gelagerte Strumen und wohl auch mediane Taucherkröpfe bewirken bei längerem Bestande, auch wieder vorwiegend im Spätalter, eine abnorme Deflexionshaltung und damit eine labile oder seltener eine irreparable Halslordose, die bei dieser Topographie am ehesten

eine Trachealentlastung garantirt oder einer Incarceration im obern Thoraxring vorbeugt. Auf dem durch die beschriebenen Involutionsvorgänge der Senescenz vorbereiteten Terrain kann die gesteigerte lordotische Krümmung gleichfalls irreparabel werden. Hochgradig ist dieser durch eine vorherrschende Leistung der Nackenmuskeln besorgte Haltungstyp niemals.

b) Asymmetrische (laterale) Deviationen.

Die hier rangirenden Verbiegungen entstehen durch active Feststellung der Wirbelsäule in frontalem Bogen auf Grund einer asymmetrischen, einseitig gesteigerten Muskelfunction; daraus und darnach folgt eine Störung des Muskelgleichgewichts in Folge ungleichmässiger Beanspruchung und damit auch eine asymmetrische Entwicklung und Ausbildung symmetrischer Muskelgruppen. Die concavseitigen Muskeln übertreffen dann an Leistungsfähigkeit erheblich die convexseitigen. Tiefgelegene para- oder retrotracheale endothoracische Strumen wie die von Krönlein beschriebene Form können Ursache einfacher (und complicirter?) Dorsalskoliosen sein, wobei die Kropfgeschwulst sich in die skoliotische Mulde einschmiegt. Die seitliche Ausbiegung kommt wohl nicht derart zu Stande, dass etwa die weiche, compressible Geschwulst selbst an dem festen Knochenmaterial direct eine Frontalkrümmung durch Pression bewirkt, vielmehr dadurch, dass reflectorisch der Schwerpunkt der Muskelbethätigung asymmetrisch auf eine bestimmte Seite resp. ein bestimmtes Muskelgebiet verlegt wird. Dieser instinctive Act der Selbsthülfe entlastet die Trachea vom Kropfandruck; aus der asymmetrischen, durch einseitig verstärkte Muskelleistung bedingten, immer wiederkehrenden falschen Haltung geht schliesslich als anatomisches *Fait accompli* die irreparable Seitenverbiegung hervor. Während beim Erwachsenen die primäre elastische Deformationsänderung hauptsächlich die Zwischenscheiben trifft, worauf langsam der Knochen nachfolgt und sich anpasst, prägt sich im Wachsthum alter die elastische Deformirung am stärksten und bestimmtesten am Knochen selbst aus. Die unphysiologisch abgeänderte, einseitige Inanspruchnahme löst bei einiger Dauer am kindlichen Knochen eine viel lebhaftere, da ungleichmässig vertheilte, einseitig concentrirte Wachsthumreaction aus, weshalb hier alle Verände-

rungen in raschem Tempo sich vollziehen und vollenden. Die schon angezogene Beobachtung von v. Eiselsberg zeigt, wie erstaunlich rasch bei Abänderung der Function der Umbau des Skeletts stattfindet.

Strumen supra- und endothoracaler Lagerung, die von frühester Kindheit an eine einseitige Pression des Trachealrohrs veranlassen, dessen weiche, flexible, noch nicht ausgehärtete Knorpelfedern einem Druck viel weniger widerstehen können, können auf dem Wege über eine reflectorische Schiefhalsstellung zu einer cervicalen resp. cervicodorsalen Skoliose mit oder ohne occipitale Compensation führen. Der einseitig überdosirte Impuls innerhalb symmetrischer Muskelgruppen, der asymmetrische Muskelgebrauch bedingt in der Periode des Wachstums, der Gestaltung, asymmetrisches Muskelwachsthum, ein Factor, der an der formalen Umänderung des Skeletts noch wesentlicher als die Belastung und die Schwere mitwirkt. Die Fixation dieser meist geringgradigen und redressirbaren Skoliosen scheint nur auf osteopathischer Grundlage (namentlich Rhachitis) einzutreten, da das dynamische Moment vorherrscht.

In dieser Skizze sind nur die Hauptvarianten der durch asthmatische Kröpfe veranlassten Haltungstereotypien und Skelettdeformitäten angedeutet. Das Studium dieser osteopathisch-functionellen Formveränderungen ist um so angezeigter, da auch von orthopädischer Seite her erst jüngst noch das Vorkommen ontogenetischer functioneller Veränderungen fraglich gemacht wurde. Die organischen Bildungs- und Wachstumsnormen lassen aber dem Organismus eine weite Zone, innerhalb der er sich immer innerhalb der Grenzen seiner natürlichen vererbten Bildungstendenz selbstgestaltend bethätigen, abgeänderten Functionen anpassen und unphysiologische Functionsabweichungen selbstcorrigirend ausgleichen kann.

XLII.

(Aus der chirurgischen Klinik zu Halle a. S. — Director:
Geh.-Rath Prof. v. Bramann.)

Die rechtsseitige Hernia duodeno-jejunalis.¹⁾

Von

Prof. Dr. F. Haasler.

(Mit 2 Textfiguren.)

Die retroperitonealen Hernien der Regio duodeno-jejunalis, die lange Zeit fast ausschliesslich anatomisches Interesse hatten, sind seit wenigen Jahren häufiger Gegenstand chirurgischer Diagnostik und Therapie geworden. Zwar sind hierüber auch früher nicht nur anatomische Beobachtungen gemacht worden, gelegentlich wurde auch von Chirurgen bei Operationen wegen Darmverschlusses der eigenartige Befund erhoben. Doch erst in neuester Zeit werden solche Operationen häufiger, die klinischen Beobachtungen fördern reicheres Material für die Symptomatologie und Diagnostik dieser seltsamen Bruchform. In den Fällen von Neumann, Narath, Haberer, Vautrin war der chirurgische Eingriff erfolgreich, die Patienten genesen.

In Folgendem will ich in Kürze über Beobachtungen und Untersuchungen über die duodeno-jejunalen Hernien, besonders die rechtsseitigen berichten; die anderen Arten der inneren Hernien bleiben unberücksichtigt.

Die richtige Beurtheilung der inneren Hernien ist, abgesehen von den Schwierigkeiten, die der einzelne Fall selbst bei der

¹⁾ Vorgetragen am 1. Sitzungstage des XXXVI. Congresses der Deutschen Gesellschaft für Chirurgie, 3. April 1907.

Autopsie bieten kann, durch den Umstand sehr erschwert worden, dass der Zufall bei der Darbietung des Untersuchungsmaterials seit den Tagen von Treitz, des Klassikers dieses Themas, eine grosse Rolle gespielt hat; Duplicität der Fälle, Häufung gleichartiger Bruchformen finden sich lächerlich oft. So hatte Treitz unter seinen 7 Fällen nur linksseitige, Jonnesco beschrieb zwei Fälle von rechtsseitiger Hernie, die einander so ähnlich sahen, dass die Beschreibung des einen für den andern völlig zutrifft, nur eine Wiederholung darstellen würde. Vautrin giebt für seine Fälle dasselbe an. Brösicke sah bei rechtsseitigen Hernien eigenthümliche Verwachsungen zwischen Duodenum und Anfangstheil des Jejunum, und zwar in zwei Fällen so gleichartig, dass er den Befund für ein wesentliches Merkmal dieser Bruchform hielt. Weiterhin hat die Auseinandersetzung der Autoren (Treitz, Eppinger, Gruber, Landzert, Waldeyer, Brösicke, Jonnesco u. A.) über die Entstehung dieser Hernien, über die Zahl und Formen der Bauchfelltaschen, die für die Bruchbildung in Frage kommen, vielfach verwirrend gewirkt, besonders da Jeder bemüht war, wieder neue Benennungen für dieselben Gruppen und Taschen einzuführen, sodass manche mit einer langen Reihe von Namen gesegnet ist. Wir werden sehen, dass für die diagnostische Beurtheilung, für die chirurgische Orientirung und das operative Vorgehen eine sehr vereinfachte Auffassung genügt.

Meinen Beobachtungen liegen zwei Fälle von rechtsseitiger H. duodenojejunalis zu Grunde, die ich innerhalb dreier Jahre zu sehen Gelegenheit hatte; ein dritter Fall, der dem Narath'schen ähnlich ist, und auch als retroperitoneale, in den Netzbeutel und durch das kleine Netz perforirte Hernie gedeutet werden könnte, wurde bereits früher in einer Dissertation aus der Hallenser Klinik veröffentlicht. Im Anschluss an diese Beobachtungen habe ich mich dann an Leichen Erwachsener und an Föten über diese Frage unterrichtet, die Bedingungen der Bruchbildung untersucht.

Auffallend ist es, dass nur vereinzelte Fälle von rechtsseitiger Hernie sicher beobachtet und in brauchbaren Abbildungen wiedergegeben sind, während von den linksseitigen Brüchen und ihren Bruchpforten eine grosse Anzahl genauer Darstellungen vorliegt. Jonnesco konnte 1890 schon gegen 50 Fälle zusammenstellen.

Dabei sind neuere Autoren der Ansicht, dass die rechtsseitigen Hernien durchaus nicht so viel seltener seien, als die linksseitigen. Bei manchen der bekannt gewordenen rechtsseitigen Hernien ist durch Ungunst der Verhältnisse eine genauere Untersuchung nicht möglich gewesen, bei anderen sind nur sehr dürftige Angaben gemacht, sodass eine Verwerthung nicht uneingeschränkt erfolgen kann. Bei meinen beiden Fällen hatte ich leider Gelegenheit, bei der Obduction den Befund des Genaueren festzustellen. Zwar war eine völlige anatomische Conservirung nicht möglich, doch konnten die gesammten Bauchorgane mit dem Peritoneum herausgenommen und möglichst in der Lage aufbewahrt werden, in der sie sich befunden hatten. Wenn somit für die anatomische Untersuchung möglichst günstige Bedingungen vorlagen, so boten doch auch in klinischer Beziehung die Fälle einiges Interesse.

Im ersten Falle handelte es sich um einen Nebenbefund bei einem 43jährigen Patienten mit Mastdarm-Carcinom, der 4 Tage nach der Operation an Lungencomplication zum Exitus kam. Für die Klinik der inneren Hernie ist der Fall nicht zu verwerthen, da durch die Symptome des zerfallenden Darmcarcinoms das Krankheitsbild beherrscht wurde. Ueber frühere Erscheinungen, die als Attacken einer Passagestörung in der Hernie gedeutet werden könnten, ergibt die Anamnese nichts Brauchbares. Die Hernie scheint demnach völlig ohne Störungen bestanden zu haben. Es handelte sich um eine complete rechtsseitige duodeno-jejunale Hernie (parajejunalis, mesenterico-parietalis Brösicke — retro-mesenterialis Küppers).

Der Bruch war eine complete Hernie, die den gesammten Dünndarm bis auf das unterste Stück des Ileum enthielt, die Darmschlingen schimmerten durch die dünne Bruchsackwand hindurch, das Cöcum war nach der Mitte hin verzogen, das Colon umgab als Kranz den Bruchsack (Fig. 1).

Die Bruchpforte lag an der linken und hinteren Seite des Bruches, stellte eine weite länglich runde Oeffnung dar, die für die ganze Hand bequem durchgängig war.

Nach hinten hatte die Bruchpforte keinen ausgesprochenen Pfeiler, hier bildete das hintere Bauchfellblatt die Begrenzung; im oberen Abschnitt lag das Duodenum, das frei von Verwachsungen war und ohne ausgesprochene Flexura duodeno-jejunalis aus dem

Horizontaltheil ins Jejunum übergang. Im Bogen über das Duodenum weg zog der vordere Pfeiler der Bruchpforte, namentlich in seinem oberen Theil als derber Strang, weiter nach unten zu weicher und weniger ausgesprochen strangförmig. In diesem Pfeiler verlief die Art. mesenterica superior. Ihr Hauptast zog, als rundliche Verdickung kenntlich, über die Vorderfläche des Bruchsackes zur Ileocöcalgegend. Die Bruchpforte begleitete einer der untersten

Fig. 1.



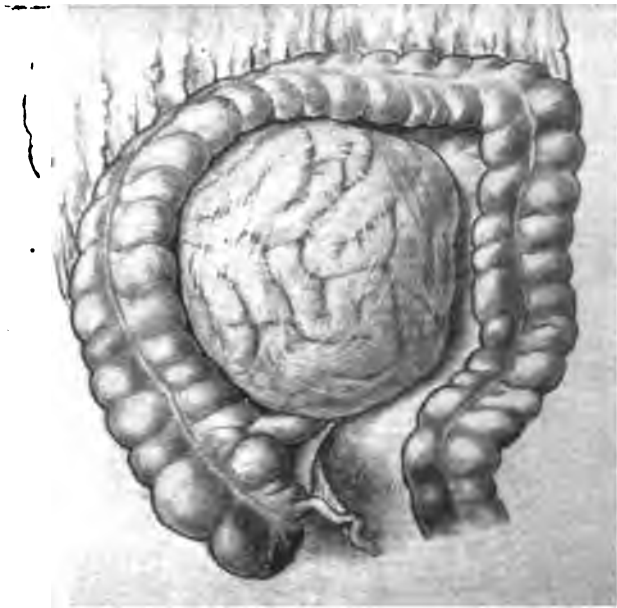

Darstellung des Befundes im ersten Falle. Die Peritonealtaschen der Ileocöcalregion sind deutlich ausgebildet. Im zweiten Falle verlief die Bruchsrupktur über die untere mittlere Partie des Bruchsackes.

Ileumäste. Die Därme liessen sich ohne Schwierigkeit aus dem Bruchsacke herausziehen, das untere Ileum war über die Bruchpforte abgknickt, doch nicht erheblich. Adhäsionen oder sonstige Zeichen von Entzündungen fehlten. Der Bruchsack erstreckte sich nach oben bis etwa zur Mitte der rechten Niere, noch über den Hilus hinaus ihre Vorderfläche deckend; nach oben innen bis zur Unterfläche des Pankreas.

Von den Falten der Regio duodeno-jejunalis war die Plica duodeno-jejunalis deutlich ausgeprägt, auch unter ihr der Recessus als tiefe Grube ausgebildet. Das sog. untere Horn (Plica duodeno-mesocolica) fehlte, die Falte verlor sich in dem hinteren Bauchfellüberzug.

Die Peritonealblätter an Hinter- und Vorderwand der Hernie zeigten das typische Verhalten: Das hintere Blatt zog als zarte Bedeckung über die hintere Bauchwand und ihre Organe. Das Vorderblatt bildete mit dem Mesenterium eine einheitliche dünne Membran; beide Serosablätter waren durch feine Bindegewebszüge miteinander verlöthet. Es liess sich jedoch das Blatt, das dem Bruchsack angehörte, ohne Mühe von dieser Verbindung lösen; auch an der Umschlagstelle gegen Cöcum und Colon ascendens hin gelang diese Auslösung an Vorder- und Hinterfläche bequem, und man hatte dann das Bild eines kugligen richtigen Bruchsackes. Es scheint mir dieser Befund für die Erklärung der Entstehung dieser Hernien von Bedeutung zu sein.

Der zweite Fall, der einen 10jährigen Knaben betraf, bietet klinisch manches Interessante. Charakteristische Anfälle waren dem finalen Darmverschluss vorausgegangen, der Krankheitsbefund hätte auf innere Hernie gedeutet werden können; doch wurde die Diagnose erst bei der Operation gestellt, da durch Bruchsackberstung, Vorfall des Bruchinhaltes in die freie Bauchhöhle, Axendrehung des vorgefallenen Darmes, Abknickung des Ileum an der Bruchpforte das klinische Bild sehr complicirt war. Auch in diesem Falle handelte es sich um die gleiche Art der inneren Hernie, um rechtsseitige duodeno-jejunale. Der anatomische Befund hatte grosse Aehnlichkeit mit dem ersten Falle.

Ich lasse zunächst die Krankengeschichte und den Sectionsbefund folgen:

Herm. K., 10jähr. Arbeiterkind aus Halle.

Anamneso: Keinerlei hereditäre Belastung. Patient hat in früheren Jahren Masern gehabt. Von früher Kindheit an ist er mit dem Magen in Unordnung gewesen, sodass die Mutter oft mit Extradiaät, Milch, Cacao, Eier, Wein nachhelfen musste. Trotzdem blieb der Junge „dürre“. Nahm auch in Zeiten, in denen er reichlich ass, nicht recht zu.

Seit Jahren hatte er Anfälle von Leibscherzen in der Nabelgegend, die aufhörten, sobald Stuhlgang erfolgte; dies trat dann so plötzlich und reichlich

ein, dass der Junge auch als 10jähriger noch sich häufig beschmutzte. An Hemd und Bettzeug hat die Mutter nie Schleim oder Blut nach solchen Attacken bemerkt. Erbrochen hat er bei diesen Anfällen nicht.

Seit etwa $\frac{1}{2}$ Jahr traten die Anfälle häufiger auf. Patient klagte öfter über Leibschmerzen, die aber nach reichlichen, nicht diarrhoischen Stühlen stets bald wieder verschwanden. Die Eltern nahmen deshalb keine weitere Notiz davon. Der Stuhlgang war ab und zu angehalten. Urin bis jetzt immer ohne Besonderheiten. Vor ca. 14 Tagen soll Patient auf der Strasse gefallen sein; er klagte gleich darauf über leichte Leibschmerzen, die denn auch bald wieder vorübergingen. Vor 4 Tagen bekam Patient wieder Leibschmerzen: er kam vom Baden, war vom hohen Sprungbrett gesprungen; localisiren konnte er die Schmerzen nicht. Er brach einige Male (Speisereste); fühlte sich matt und blieb zu Bett liegen. Fieber soll er nicht gehabt haben. Der zugezogene Arzt verordnete Bettruhe und Diät. Am Tag darauf war Besserung eingetreten: da Pat. seit 2—3 Tagen keinen Stuhlgang gehabt hatte, wurde ein Einlauf gemacht, worauf etwas Stuhlgang erfolgt sein soll. Pat. brach 2mal. Vor 2 Tagen verschlimmerte sich der Zustand wieder mehr; es trat häufigeres Erbrechen ein. Pat. klagte über Schmerzen im Leib, besonders etwas unterhalb des Nabels. Stuhlgang war nicht vorhanden; Winde sollen nicht abgegangen sein. Der Zustand verschlimmerte sich immer mehr; Pat. brach fast Alles, was er genossen hatte, bald wieder aus. Der behandelnde Arzt überwies deshalb den Patienten der Klinik.

Status: Seinem Alter entsprechend grosser, magerer, blass und etwas verfallen aussehender Junge. Temperatur 37,8°. Kalter Schweiß auf der Stirn. Zunge belegt, Foetor ex ore. Athmung oberflächlich, etwas beschleunigt. Lungenbefund ohne Belang. Herzdämpfung nicht vergrößert. Herztöne leise, rein. Puls regelmässig, klein 130. Abdomen mässig aufgetrieben, etwas gespannt. Meteorismus besonders im Epigastrium, linkerseits und links unten. Hier sieht man deutliche Darmschlingen sich abzeichnen. Pat. klagt anfallsweise über Schmerzen, die er nach der Nabelgegend verlegt. Rechts von der Linea alba, unterhalb des Nabels, hat man das Gefühl einer undeutlichen Resistenz, die nach keiner Richtung hin abgrenzbar ist. Der Percussionsschall über dieser Partie ist abgekürzt, doch noch leicht tympanitisch. In den abhängigen Partien des Abdomens Dämpfung. Die Untersuchung per rectum ergiebt keine deutliche Resistenz.

Kurz nach der Einlieferung des Patienten 2mal Erbrechen. Das Erbrochene sieht grünlich-braun aus, riecht nicht kothig.

Blut ist im Stuhlgang nie beobachtet worden.

Etwa 1 Stunde nach der Einlieferung

Operation (Prof. Haasler): Schnitt in der Mittellinie, oberhalb des Nabels beginnend bis beinahe zur Symphyse. Nach Eröffnung des Peritoneums stellen sich stark geblähte, dunkel-blauroth verfärbte Darmschlingen ein. collabirter Darm kommt nicht zu Gesicht.

Zur genaueren Orientirung wird im unteren Theil des Längsschnittes ein querer Schnitt nach rechts von ca. 5 cm Länge nöthig. Aus den abhängigen

Theilen der Bauchhöhle entleert sich trübe seröse Flüssigkeit. Es findet sich nun Folgendes:

Die geblähten, dunkel verfärbten Dünndarmschlingen sind durch einen Schlitz im Mesenterium vorgefallen und haben eine Axendrehung von ca. 180° erfahren. Es handelt sich anscheinend um die Hauptmasse des Dünndarms. Die vorgefallenen gedrehten Darmschlingen füllen die linke Bauchseite und das Becken an. Es zeigt sich, dass der Mesenterialschlitz in der Nähe des Colon beginnend, in ca. 12 cm Länge nach oben (innen) verläuft. Das Cöcum ist stark nach oben und gegen die Mitte hin, etwa zur Nabelgegend verzogen, vom Ileum ist nur das unterste Stück noch weiter nach oben hin zu verfolgen, dann scheint es strangulirt und abgeknickt durch einen platten festen Strang mit gerundetem Rande.

Dieser äusserst verworrene, durch den Meteorismus des Dünndarms noch complicirte Befund klärt sich auf, als die Axendrehung behoben ist, und der vorgefallene Darm reponirt wird. Jetzt zeigt es sich, dass der Mesenterialschlitz durch Bruchsackberstung einer inneren Hernie entstanden ist, dass der Strang, an dem das unterste Ileum abgeknickt ist, der untere Theil des vorderen Pfeilers der Bruchpforte ist, die unter der Radix mesenterii liegt.

Das Zurückholen der in die freie Bauchhöhle vorgefallenen Schlingen in den Bruchsack gelang nun ohne grössere Schwierigkeit, indem ich mit einer Hand in die weite Bruchpforte einging und den Darm von hierher anzog, während die andere Hand die Darmschlingen durch den Schlitz im Bruchsack dirigirte. Nachdem die Reposition gelungen war, vernähte ich den Riss im Bruchsack. Einen Verschluss der Bruchpforte führte ich nicht aus, da die Pforte für die Hand bequem durchgängig, ausserdem bei den Repositionsmanövern nach unten aussen stumpf erweitert war. Der Zustand des Kindes forderte rasche Beendigung der Operation. Die Torsion war beseitigt, die Abknickung des Ileum an der Bruchpforte war durch die Reposition ebenfalls behoben. Gangränverdächtige Stellen waren an der Strangulations- und an der Torsionsstelle nicht zu sehen. Das Abdomen wurde bis auf den untersten Wundwinkel, der drainirt wurde, vernäht.

Der Kranke wurde warm eingepackt, in jeder Weise excitirt. Trank nach Erwachen aus der Narkose, ohne zu erbrechen; gegen Abend wurde er sehr unruhig. Erbrechen trat einmal auf. Der Puls blieb klein und sehr schleunigt. In der Nacht trat Exitus ein.

Bei der Section wurde das genaue Detail über Bruchsack und Bruchpforte festgestellt, wie es in der Abbildung wiedergegeben ist. Nach Aufnahme des Bauchsitus wurden die gesammten Bauchorgane zusammen mit Peritoneum, retroperitonealen Organen und Zwerchfell herausgenommen und in toto zu genauerer Nachuntersuchung aufbewahrt.

Der Bruch hatte grosse Aehnlichkeit mit dem zuerst beschriebenen, nur seine Dimensionen waren auch relativ geringer, zur Aufnahme des gesammten Dünndarms, auch im nicht geblähten Zu-

stande, war er wohl nicht geräumig genug. Bei der Section lag nur ein Theil des Dünndarms in ihm, ohne an der Bruchpforte beengt zu sein; der übrige Dünndarm lag in der linken Seite der Bauchhöhle und im Becken. Auch bei diesem Bruch liessen sich die beiden Serosablätter, die an seiner Vorderseite zu einer zarten Membran vereinigt waren, durch einfachen Zug leicht trennen; auch hier bekam man den Eindruck, es mit einem einheitlichen runden Bruchsack zu thun zu haben. Das Hinterblatt des Bruchsackes, der nach unten-aussen im Ileo-Cöcalwinkel sein Ende erreichte, zog als zarte Membran, frei von Adhäsionen oder sonstigen pathologischen Veränderungen nach oben, vor Ureter und Vena cava hinziehend, bis zur rechten Niere, deren unteren Pol und Innenwand bis zum Hilus hin deckend. Cöcum und unterster Theil des Colon ascendens waren, wie ja schon aus dem Operationsbefunde erhellt, beweglich. Das Mesenterium verlief zum unteren Ileum, etwa 10 cm von der Bauhin'schen Klappe. Unter seiner Radix fand sich die Bruchpforte, in deren oberer Rundung das Duodenum verlief mit flacher Flexura duodeno-jejunalis austretend. Das Jejunum ist frei beweglich, ohne jede Verwachsungen. Plica und Fossa duodeno-jejunalis waren gut ausgebildet, unteres Horn der Plica (Plica duodeno-mesocolica) nicht vorhanden. Der Treitzsche Gefässbogen schimmert durch das Bauchfell, liegt weit links von der Bruchpforte, die hintere Begrenzung der Bruchpforte bildet die Hinterwand des Abdomens, nach vorne ist der Pfeiler der Bruchpforte sehr scharf ausgeprägt; dieser vordere Pfeiler, der im Bogen über das Endstück des Duodenum wegzieht, lässt in seinem Rande durch die Serosa hindurch ein starkes Gefäss erkennen, das sich bald gabelt (Arteria mesenterica superior) um mit dem Hauptaste, der Ileocolica, den Rand der Bruchpforte bis nach unten hin zu begleiten, während ein starker Nebenaast seitlich abzweigt. Die Bruchpforte, nach unten hin durch Einreissen des Bauchfells etwas erweitert, ist für die Hand durchgängig.

Nach diesen Beobachtungen kann ich den Ansichten Brösicke's über das Wesen und die Entstehung der rechtsseitigen Hernien, die von den meisten Autoren acceptirt worden sind, nicht in allen Punkten beistimmen. Die Verhältnisse an der Bruchpforte, besonders am Duodenum und Anfangstheil des Jejunum erfüllen nicht

die Bedingungen, die Brösicke als wesentlich für diese Bruchform ansieht.

Was den Bruchsack anlangt, so war seine Lagerung, seine Form und Wandung nicht wesentlich abweichend von den bisher beschriebenen rechtsseitigen Brüchen. In beiden Fällen bestand nur ein gradueller Unterschied. Im ersten zog das hintere Blatt des Bruchsackes bis hinter das Pankreas, dann über die rechte Niere hin gegen Flexura coli hepatica, Colon ascendens, Coecum.

Im zweiten Falle war die Ausdehnung etwas geringer. Das vordere peritoneale Doppelblatt des Bruchsackes war in beiden Fällen dünn und zart und liess den Bruchinhalt, die Dünndarmschlingen, durchscheinen.

An der Bruchpforte interessirt vor allem das Verhalten des Duodenum. In beiden Fällen zog der vordere Pfeiler der Bruchpforten im Bogen über das untere Querstück des Duodenum hinweg, die Flexura duodenojejunalis war im zweiten Falle wenig ausgebildet, im ersten fehlte sie völlig, so dass das unterere Querstück gleich ins Jejunum überging, Von einer Verwachsung des Anfangstheiles des Jejunum mit der Pars ascendens duodeni oder der Hinterseite der Bauchwand fand sich in beiden Fällen nicht das geringste. In beiden Fällen war sowohl im Bruchsack, als auch an der Bruchpforte von pathologischen Adhäsionen nichts nachzuweisen, auch im Bereich der freien Bauchhöhle nichts.

Das Verhalten der Gefässe zur Bruchpforte war nicht völlig übereinstimmend in beiden Fällen. Bei der kleineren Hernie (Fall 2) entsprach der Befund der bisher für gewöhnlich gegebenen Beschreibung¹⁾. Es zog im vorderen Pfeiler der Pforte die Art. mesenterica superior und ileocolica als deutlich sichtbarer Strang; in der vorderen Wand des Bruchsackes markirte sich der unterste Colica-Ast. Bei der grösseren Hernie verlief im oberen Theil der Bruchpforte ebenfalls die Art. mesenterica superior. Ihre stärkste Fortsetzung, die Ileocolica, verlief jedoch in der Vorderwand des Bruchsackes, während ein starker Ilea-Ast im unteren Abschnitt die Bruchpforte begrenzte; zwischen diesem Gefässast

¹⁾ Klob, Jonnesco, Neumann.

und der Ileocolica lag noch eine breite Fläche vorderer Bruch-sackwand.

Zu der viel discutirten Frage, in welcher Bauchfelltasche die Entstehungsstätte der rechtsseitigen retroperitonealen Hernien zu suchen sei, möchte ich auf Grund der beiden Beobachtungen, zahlreicher Leichenuntersuchungen und eingehender Durchsicht der Literatur kurz Stellung nehmen. Für die linksseitigen Hernien ist diese Streitfrage als gelöst zu betrachten. Nach den langen Auseinandersetzungen zwischen der Prager und Petersburger Schule, zwischen Treitz und Eppinger auf der einen, Gruber und Landzert auf der anderen Seite, ist durch die weiteren eingehenden Arbeiten, besonders von Jonnesco und von Brösicke, sowie durch eine reichhaltige neuere Casuistik eine einheitliche Auffassung in den wesentlichen Punkten herbeigeführt worden; die Bedeutung des Treitz'schen Gefässbogens für die Bruchpforte der grösseren Brüche wird wohl allgemein anerkannt. Ueber die rechtsseitigen Brüche dagegen sind die Ansichten noch sehr von einander abweichend: Nach Landzert ist die Bildungsstätte die Fossa duodenojejunalis (die F. duodenojejunalis posterior Brösicke's), Klob und Jonnesco lassen die Brüche ihren Ausgang nehmen vom unteren Horn der Fossa duodenojejunalis Treitz's. Klob nimmt dabei eine abnorme Entwicklung des rechten unteren Theiles der Grube an, bei Obliteration des linken oberen Abschnittes. Jonnesco nennt sie Fossette duodénale inférieure non vasculaire, dont le sommet touche à la racine du mesentère. Jonnesco sagt: „L'angle duodéno-jejunal mal soutenu par le muscle de Treitz tombe et favorise ainsi le déplacement de la portion ascendente du duodénum“.

J. erwähnt dann weiter, wie das lockere und reichliche Zellgewebe an der Radix mesenterii ein leichtes Abdrängen von der hinteren Abdominalwand gestattet.

Auch Gruber nimmt eine Verlagerung der Fossa duodenojejunalis an. Brösicke lässt die Jonnesco'sche Fossette duodénale inférieure non vasculaire, die er als Recessus duodeno-mesocolicus inferior bezeichnet, nicht als Ursprungsstelle der Brüche gelten, sondern spricht als solche einen Recessus para-jejunalis seu mesenterico-parietalis an, der sich nur bei Verlöthung des Anfangstheiles des Jejunum vorfinden soll und wohl

recht selten ist; Brösicke selbst hat ihn nur zwei Mal angetroffen.

Diese Ansichten haben nur den Werth von Hypothesen, weil es bei den rechtsseitigen Hernien völlig an Anfangsstadien der Bruchbildung mangelt, an kleinen Hernien, wie sie an der linken Seite mehrfach beobachtet wurden und dann die Entwicklung in einer bestimmten Bauchfelltasche deutlich erkennen liessen. Bei den rechtsseitigen Brüchen fehlen solche Zwischenstufen völlig. Die weiten Bruchpforten der gewaltigen Brüche lassen die ursprüngliche Ausgangsstelle nur vermuthen. Soviel kann man jedoch nach unseren Fällen und auch nach den von Jonnesco beschriebenen (Quénu, Gérard-Marchant) und dem von Neumann sagen, dass für diese die Annahme eines Recessus parajejunalis seu mesenterico-parietalis nicht zutreffen kann, da die Vorbedingung, die Verlöthung des Jejunum-Anfangstheiles, fehlt. Auch bei Jonnesco ist von einer derartigen Verwachsung nichts erwähnt, die Beschreibung (cf. oben) ist vielmehr so zu verstehen, dass, wie in unseren Fällen, eine abnorme Senkung des Duodenum und der Flexura duodeno-jejunalis vorhanden war. Die Abbildung J.'s ist sehr schematisirt und für die Entscheidung dieser Frage kaum heranzuziehen. Im Falle Neumann's ist ebenfalls eine derartige Verwachsung nicht beobachtet worden.

Wenn man durch Leichenuntersuchungen sich über die vielfach beschriebenen Peritonealtaschen der Duodeno-Jejunal-Region orientirt, wird man überrascht durch die Häufigkeit der tiefen Recessus, die nach chirurgischer Erfahrung durchaus geeignet scheinen zur Aufnahme von Darmschlingen, zur Ausbildung von Hernien. Wenn man bedenkt, wie beispielsweise bei Hernia cruralis oder obturatoria minimale Taschen zur Bruchbildung hinreichen, so erscheint es auffallend, dass Brüche der Duodenojejunal-Region nicht weit häufiger beobachtet werden. Allerdings bestehen ja erhebliche Unterschiede für die Bruchbildung bei äusseren und inneren Hernien.

Ist jedoch erst der Anfang gemacht, so steht für die Weiterentwicklung die fast unbegrenzte Dehnungs- und Wachtsthumsfähigkeit des Bauchfells zur Verfügung, die wir wie bei rasch wachsenden Geschwülsten, bei der Gravidität, so auch bei anderen Bruchsackbildungen beobachten können, oft sogar unabhängig von

der Schwere, von der Bauchpresse und ähnlichen Momenten, gewaltige Taschen formend, wie beispielsweise bei grossen präperitonealen Inguinalhernien, die bis zum Rippenrande aufsteigen.

Ich habe am Leichenmaterial des Eberth'schen Instituts mich über diese Frage informiren dürfen; ich konnte in wenigen Wochen eine Reihe derartiger Recessus sehen, die nach chirurgischer Erfahrung, nach Analogie anderer Bruchbildungen durchaus geeignet schienen, eine Darmschlinge aufzunehmen, die Bildung einer rechtsseitigen Hernie einzuleiten. In einigen Fällen war der Recessus duodeno-mesocolicus fingerlang, sein Eingang für zwei Finger durchgängig, stellte also schon einen recht geräumigen Bruchsack dar. Er lag öfters an der rechten Seite der Wirbelsäule und erstreckte sich nach rechts (und nach unten) hin. In einigen Fällen waren 2 derartige Taschen vorhanden. (Brösickè's Ansicht, dass eine grosse Zahl von Taschen in dieser Gegend besteht, ist durchaus zutreffend.) Wenn man also die Entstehung der rechtsseitigen Hernien von einem Recessus ableiten will, so würde dieser sehr häufige und gelegentlich so geräumige unter der Plica duodeno-mesocolica gelegene als Ursprungsort anzusprechen sein. Dieser Recessus duodeno-mesocolicus (inferior) ist wohl identisch mit der foss. duod. inf. (Jonnesco), der Tasche am unteren Horn der Treitz'schen Fossa duodeno-jejunalis, dem Rec. duod. inf. (Enderlen-Gasser). Die Bruchpforte muss bei der Entwicklung des Bruches eine Drehung erfahren, aus der Querrichtung durch Zug des Bruchinhaltes mehr und mehr der Längsrichtung genähert werden. Dabei schwindet die Plica duodeno-mesocolica und ist bei grossen Brüchen, bei starker Bruchpfortenwanderung nicht mehr angedeutet. Unsere Ansicht stimmt wohl mit der Jonnesco's überein, der die Entstehung der rechtsseitigen Hernien von seiner Fossette duodénale inférieure non vasculaire ableitet, die dem Recessus duodeno-mesocolicus entsprechen dürfte. Ein gewichtiger Einwand gegen diese Auffassung bleibt allerdings das Fehlen der Anfangsformen der rechtsseitigen Brüche: Trotz der Häufigkeit des Recessus unter der Plica duodeno-mesocolica sind, wie es scheint, kleine Brüche in ihm nicht beobachtet worden. Bevor derartige Beobachtungen vorliegen, kann eine Entscheidung der Frage kaum getroffen werden.

Die Annahme einiger Autoren, dass die rechtsseitigen Bruch-

säcke in ihrer grossen Ausdehnung schon vom Embryonalzustand präexistiren, ist nicht von der Hand zu weisen; dagegen spricht aber, dass derartige leere Peritonealtaschen hinter dem Mesocolon ascendens meines Wissens nicht bekannt geworden sind; nur bei Embryonen sind sie beobachtet. Wahrscheinlicher ist es, dass, wie linkerseits an zahlreichen Uebergängen beobachtet ist, aus kleinen Bauchfelltaschen sich die grössten Bruchsäcke bilden.

Auf die anatomischen Details der Peritonealfalten und Recessus soll hier nicht näher eingegangen werden. Durch die Entwicklung des Mesenteriums an der Kreuzungsstelle des Darmtractus, durch Faltenbildung über den zahlreichen und starken Blutgefässen dieser Gegend ist es bedingt, dass Peritonealfalten hier besonders häufig sind (Waldeyer); der Uebergang von fixiertem zu frei beweglichem Darmrohr kommt hierbei sicher auch in Frage, ähnlich wie bei den Falten- und Taschenbildungen der Ileo-Cöcalgegend. Es lässt sich daher in der Regio duodeno-jejunalis eine Anzahl von derartigen Taschen unterscheiden, die zum Theil nebeneinander bestehen können. Jonnesco zählt mit Unterabtheilungen drei oder vier, Brösicke ist der Meinung, dass in dieser Abdominalregion eine grössere Anzahl von Recessus vorkommen, von denen ein jeder seine Existenzberechtigung, d. h. eine genügend ausgeprägte Individualität besitzt; er beschreibt sechs verschiedene Arten.

An unseren beiden Präparaten ist bei der Weite der Bruchpforten von den unteren Bauchfelltaschen der Duodeno-jejunal-Region nichts mehr zu sehen, das Peritoneum zieht an der Hinterwand glatt nach unten; scharf ausgeprägt ist in beiden Fällen die Plica duodeno-jejunalis und die unter ihr gelegene Tasche. Diese zeigt keine Verwachsungen, wie in dem Falle von Klob. Die Falte, auf der Fig. 2 auch deutlich zu sehen, verliert sich nach unten hin, ihr Fortsatz nach rechts unten hin (Plica duodeno-mesocolica) ist völlig verstrichen. Es ist wohl möglich, dass er bei Beginn der Bruchbildung die untere Begrenzung der Bruchpforte bildete und bei der Vergrösserung der Bruchpforte durch Druck und Zug des Bruchinhaltes zum Schwinden gebracht wurde. Es spricht nach meiner Ansicht nichts dagegen, dass in einem Recessus duodeno-mesocolicus, einer fossette inf. non vasculaire (Jonnesco) die Bruchbildung ihren Anfang genommen

hat. Die Annahme Jonnesco's, dass ein Erschlaffen des Treitzschen Muskels, ein Herabsinken des Duodenum der Bruchbildung vorausgeht, scheint mir nicht wahrscheinlich; ich meine, dass durch die Masse des Bruchinhaltes, durch den Zug am Brucksackhalse das Tiefertreten des Duodenum und der Flexura duodeno-jejunalis besser erklärt wird. Der Ansicht Brösicke's von der Anlotung

Fig. 2.



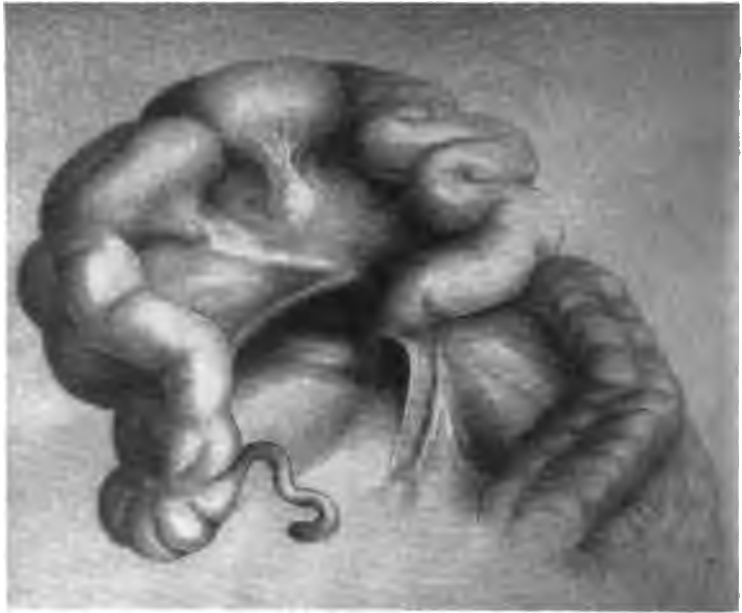

Darstellung der Bruchpforte des zweiten Falles. Der Verlauf der Art. mesenterica sup. und Art. ileocolica im vorderen Pfeiler der Bruchpforte ist zu erkennen. Die Plica duodeno-jejunalis ist scharf ausgeprägt, nach links von ihr markirt sich die Vena mesenterica inferior.

des Jejunum-Anfangstheiles und von der Fossa parajejunalis widersprechen, wie gesagt, unsere Befunde direct, ebenso der Ansicht Klob's von der Obliteration des linken oberen Abschnittes der Fossa duodeno-jejunalis.

Es ist wohl möglich, dass der Bruchsack in seiner späteren Ausdehnung schon seit der Fötalzeit besteht, dass die secundäre

Verlöthung zwischen Mesocolon, Vorderfläche des Duodenum, hinterer Bauchwand, ausgeblieben, und eine Lücke unter der Radix mesenterii, die Bruchpforte, bestehen geblieben ist. So nimmt Neumann für seinen Fall an, dass die Anheftung der Radix mesenterii längs der Wirbelsäule vom Duodenalgekröse (d. i. vom Pankreas) weiter nach unten ausgeblieben ist, und, vielleicht dadurch bedingt: die Verlöthung des ganzen Mesocolon ascendens mit der parietalen Bauchfellplatte der hinteren Bauchwand. Er meint, dass Bruchhöhle sowohl wie Bruchpforte von Geburt an in der bei der Operation gefundenen Ausdehnung bestanden haben, dass mechanische Verhältnisse später weder eine secundäre Wanderung der Bruchpforte, noch eine secundäre Ausdehnung der Bruchhöhle zu Wege gebracht haben. Von vornherein sind Darmschlingen mit Leichtigkeit durch die Bruchpforte geschlüpft. Auch Küppers und Daniel meinen, dass nicht nur Bruchsack, sondern auch Bruchinhalt von Geburt an bestanden haben.

Es ist hier nicht der Ort, auf die Entwicklung des Darmes, auf die reichhaltige einschlägige Literatur einzugehen.

Ich möchte nur kurz einige Punkte berühren, die mir nach meinen Untersuchungen für das vorliegende Thema von Interesse scheinen: Wenn man eine Anzahl Embryonen auf die Entwicklung des Darmes und des Mesenteriums vergleicht, findet man sehr erhebliche zeitliche Abweichungen im Herabsteigen von Cöcum und Colon asc. und in der secundären Fixation ihrer Mesenterien. Bei Embryonen von Mitte des 4. Monats fand ich das Cöcum schon am unteren Nierenpol, bei 6 Wochen älteren noch an der Leberunterfläche bei völlig quer verlaufendem Colon. Im letzteren Falle ist der Dünndarm schon sehr weit in der Entwicklung vorgeschritten, ein grosses Convolut von Dünndarmschlingen erfüllt die Bauchhöhle. Bei Zwillingen von Anfang des 5. Monats fand sich eine erhebliche Differenz in der Lage des Cöcum, ebenso bei anderen Embryonen, die von fast gleicher Körperlänge waren: bei den einen lag das Colon noch quer an der Unterfläche der Leber, bei anderen gleich grossen hatte es den Descensus fast vollendet, war unter die Niere bis zur Fossa iliaca herabgestiegen, zeigte gute Fixirung. Man kann sich vorstellen, dass bei so spätem Descensus des Cöcum die Masse der Dünndarmschlingen, die rechterseits vor Niere und Cava inf. gelagert ist, ein Hinderniss

für das normale Herabsteigen des Cöcum und die Bildung der Mesenterien abgiebt, diese Theile nöthigt, über sie hinweg ihren Weg nach unten zu nehmen. Die secundäre Radix mesenterii muss dann im Bogen über diese Dünndarmschlingen nach unten — aussen ziehen und erst am untersten Ileum, wenn überhaupt, an die hintere Bruchwand fixirt werden. Hinter dem Mesocolon ascendens bliebe dann eine grosse Tasche bestehen — der Bruchsack, zwischen der Radix mesenterii und der hinteren Bauchwand eine Communication zwischen dieser Tasche und der freien Bauchhöhle — die Bruchpforte.

So nimmt Neumann ein Ausbleiben der Anheftung der Rad. mesenterii, der Verlöthung des ganzen Mesocolon ascendens mit der parietalen Bauchfellplatte der hinteren Bauchwand an. Küppers stellt sich vor, dass bei der Rechtswendung des Gekröses eine Dünndarmschlinge hinter der Mesenterialaxe zurückgeblieben ist.

Gegen die fötale Entstehung spricht jedoch neben anderen Gründen die Analogie der linksseitigen Bruchbildung, sowie das oben beschriebene Verhalten des Bruchsackes der rechtsseitigen Hernien.

Wenn man jedoch die Entwicklung der grossen rechtsseitigen Retroperitonealhernien aus kleinen Anfangsstadien gelten lässt, muss man sich vorstellen, dass erst allmählich bei weiterem Anwachsen des Bruches seine Lage und die seiner Bruchpforte eine ausgesprochene rechtsseitige wird. Die beginnende Hernie, die allerdings nicht beobachtet ist, könnte mehr medianwärts, entsprechend der Fossa duodeno-mesocolica (duodeno-jejunalis inferior) ihren Sitz haben, median vom Treitz'chen Gefässbogen, nach rechts zu. Für die Weiterentwicklung nach rechts findet der Bruch dann unter und neben dem Duodenum geringe Widerstände. Schon der wechselnde Füllungs- und Contractionszustand des Duodenum bei seiner fixirten Lage wird dem frei beweglichen, energischer arbeitenden Jejunum ein Vordringen neben dem Duodenum gestatten. Das lockere Gewebe zwischen der Radix mesenterii und der Hinterfläche der Bauchwand ermöglicht ein weiteres Vordringen nach rechts, und erst der festere Widerstand, der durch die Hauptarterie, die Mesenterica superior, bedingt wird, hemmt ein weiteres Vordringen nach vorn und bestimmt die vordere obere Begrenzung

der Bruchpforte, die in allen bisher bekannten einwandsfreien Fällen durch die Gefässgabel Aorta-Mesenterica superior gebildet wurde.

Schon frühzeitig ist eine Senkung der Pars ascendens duodeni zu erwarten, dadurch bedingt eine Drehung der Plica inferior, sodass aus dem Unterhorn ein rechtsseitiges wird. Je nach der besonderen Art der Tasche wird die Hernie sich nun vorne neben oder unter dem Duodenum weiter ausdehnen, aber stets nach rechts hin.

Für die Weiterentwicklung des Bruchsacks bis zu den enormen Dimensionen, wie sie bei diesen Brüchen fast die Regel bilden, findet sich dann kaum ein Hinderniss, sobald erst die Kuppe des Brucksackes die Gekrösewurzel passirt hat. Ein Ausbleiben der secundären Verlöthung von Mesocolon ascendens und transversum braucht man nicht anzunehmen. Nach Analogie anderer Bruchbildungen kann auch bei völlig abgeschlossener normaler Bildung des Mesocolon die Entwicklung dieser Hernien verstanden werden. Wohl aber werden durch Verschiedenheiten der Bildung des Mesocolon ascendens, vielleicht auch durch sehr frühzeitigen Beginn der Bruchbildung die abweichenden Formen der Brüche zu erklären sein, die sich gelegentlich hinter dem Colon ascendens weg bis über dessen rechten Rand hin ausdehnen (Brösicke).

Die linksseitigen Hernien können so gelegentlich bis über die Aussenseite des Colon descendens vordringen (Neubauer), oder oberhalb des Colon transversum (Landzert), oder nach dem Netzbeutel hin sich entwickeln (Narath).

Zur Symptomatologie und Diagnostik der retroperitonealen Hernien haben die neueren chirurgischen Beobachtungen werthvolle Beiträge gebracht. Links- und rechtsseitige duodeno-jejunale Hernien müssen hierbei gemeinsam betrachtet werden, da ihre voll entwickelten Formen, die completten Hernien, die grösste Aehnlichkeit zeigen, in ihren klinischen Symptomen kaum getrennt werden können, auch für die Therapie manche gemeinsame Gesichtspunkte bieten. Zwar wurde zumeist das klinische Bild getrübt durch schwere Complicationen, von denen sowohl die acute Einklemmung, häufig auch schlaife Einklemmung, retrograde Incarceration, Bruchsackentzündung, dann auch Bruchsackberstung, Axendrehung, Invagination beobachtet wurden. (Näheres siehe bei

Jonnesco.) Bei zahlreichen Fällen fehlen brauchbare klinische Mittheilungen vollständig, nicht nur bei den Zufallsbefunden. Immerhin ist es seit dem Staudenmeyer'schen Falle in mehreren weiteren Fällen gelungen, die Wahrscheinlichkeitsdiagnose zu stellen. Verwerthbar ist: Krankheitsverlauf, Art der Stuhlentleerungen, Localbefund. Nur in Bezug auf den letzteren werden rechts- und linksseitige Hernien sich unterscheiden, doch nur, wenn sie klein sind.

Für einen charakteristischen Verlauf der Krankheit bildet unser zweiter Fall ein gutes Beispiel. Von klein auf war der Junge mit dem Magen in Unordnung gewesen, war nicht so gediehen, wie seine Geschwister; seine Mutter, eine Arbeiterfrau, hatte mit Cacao, Eiern, Wein häufig nachhelfen müssen. Trotz aller Fürsorge und trotz reichlicher Ernährung war der Junge stets „dürre“ geblieben. Der Appetit war sehr ungleichmässig: tagelang ass er sehr wenig, dann wieder mit recht gutem Appetit und reichlich. Dies fiel zusammen mit Anfällen, die seit Jahren, wohl von frühester Jugend an, ihn häufig, oft alle paar Wochen wiederkehrend, quälten: Heftige Leibscherzen traten auf, der Junge krümmte sich und hielt die Hände auf die Nabelgegend gedrückt, fand Erleichterung, sobald er Stuhlgang und Entleerung hatte. Diese stellten sich meist sehr plötzlich und reichlich ein, sodass er kaum das Closet erreichen konnte. Noch als grosser zehnjähriger Junge verunreinigte er bei solchen Anlässen häufig Hemd und Bett. Blutabgang hat die Mutter hierbei nie gesehen; ebensowenig Schleimfetzen oder andere auffällige Beimengungen.

Aehnliche Beobachtungen über vorausgehende Anfälle haben Staudenmeyer, Neumann, Vautrin gemacht.

Wenn, wie in einigen Fällen, es zutraf, gleichzeitig mit diesen Anfällen das Auftreten einer wohl charakterisirten Bauchgeschwulst festgestellt werden kann, sind die Bedingungen für die Diagnose des Leidens gegeben.

Während in unserem einen Fall die Art der Stuhlentleerung, weniger ihre Beschaffenheit charakteristisch war, betont Vautrin die symptomatische Bedeutung der Entleerungen. Er sah in seinen beiden Fällen Blutabgang, hält dies *débâcle de gaz et des matières plus ou moins sanguinolentes* als Abschluss der Attacken für ein wichtiges Symptom. Er macht einen Unterschied zwischen

diesen Blutungen und den nach behobener Einklemmung auftretenden; es läge keine Schädigung der Darmwand durch Einschnürung vor, sondern handelte sich um Circulationsstörungen, Thrombose, hämorrhagischen Infarct. Gewiss können die Blutungen verschiedenen Ursprungs sein, entweder aus incarcerirten, wieder frei gewordenen Dünndarmschlingen stammen, oder auch aus tiefen Darmpartien bei Verlegung ihres venösen Abflusses.

Der Localbefund war in der Mehrzahl der klinischen Fälle, bei denen die Kranken mit schweren Oclusionserscheinungen eingeliefert wurden, durch diese Symptome verdeckt. Meteorismusbestand, dilatirte Darmschlingen waren zu sehen und zu fühlen, gelegentlich wurde Steifung der Schlingen beobachtet, von einer inneren Bruchgeschwulst war zumeist nichts nachzuweisen. Immerhin gelang dieser Nachweis doch in einigen Fällen und führte dann auf die richtige Diagnose, so in den Fällen von Staudenmeyer, Haberer, Vautrin. Einige weitere führt Jonnesco an, doch sind sie meist nicht ganz einwandfrei. Als charakteristisch hat der Sitz des Tumors zu gelten, die Druckempfindlichkeit, weiche Consistenz bei tympanitischem Schall. Bei Fällen, in denen längere klinische Beobachtung stattfand, konnte Wechsel in Grösse, Consistenz, Empfindlichkeit des Tumors mit Attacken schlaffer Einklemmung einhergehend, beobachtet werden. In Haberer's Fall wurde die Bruchgeschwulst erst nach Beseitigung des Gastro-Duodenal-Meteorismus der Palpation zugänglich.

Alle bisher diagnosticirten Fälle von Duodeno-Jejunal-Hernie waren linksseitige. Hier liegen die Bedingungen für die Stellung der Diagnose günstiger, als bei den rechtsseitigen. Differentialdiagnostisch kommen, abgesehen von den weiter rechts und oben gelegenen Hernien des Foramen Winslowi, nur Geschwülste in Frage, die durch Form und Consistenz, vielleicht auch durch eine nachweisbare Zugehörigkeit zu einem Organ wohl charakterisirt sind. Namentlich gilt dies für Tumoren des Magens, des Colons und der Milz. Doch auch Pankreasgeschwülste, andere retroperitoneale Tumoren werden nicht die oben geschilderten Symptome der reinen Fälle geben. Am ehesten könnte noch eine chronische Invagination mit wiederkehrenden Attacken und spontaner Desinvagination ähnliche Erscheinungen bieten. Doch haben die Attacken der Invagination anderen Verlauf, die Entleerungen sind

durch Blut und Schleimmassen, Schleimhautnekrosen, event. Darm-sequester charakterisirt, die Form und Consistenz des Tumors ist eine andere, besonders auch während der Anfälle; auch würde bei so tiefem Sitz Erschlaffen des Sphincter ani, Offenstehen des Anus. zu beobachten sein.

Die grossen rechtsseitigen duodeno-jejunalen Hernien werden in ihrer Symptomatologie den linksseitigen völlig gleichen.

Bei den kleineren rechtsseitigen Brüchen wird die Differentialdiagnose noch schwieriger sein als linkerseits, da die Zahl der zwischen rechtem Leberlappen und Ileo-Cöcalgegend in Frage kommenden Erkrankungen eine weit grössere ist, als im linken Hypochondrium. Bisher ist bei einer rechtsseitigen Hernie die klinische Diagnose noch nicht gestellt worden. Dass jedoch auch bei schwerer Complication sich noch eine Reihe von Anhaltspunkten findet, die für innere Hernie zu verwerthen sind, beweist unser zweiter Fall. Neben dem charakteristischen, tympanitischen Tumor wäre beim Localbefund vielleicht auch auf eine Verlagerung des Cöcums nach innen-oben, sein Fehlen an normaler Stelle zu achten.

Wenn hiernach zu erwarten ist, dass in Zukunft bei den subacut oder chronisch verlaufenden Fällen häufiger die klinische Diagnose gestellt werden wird, so werden doch wohl auch weiterhin die Fälle überwiegen, in denen acute Einklemmung, Axendrehung, schwere Bruchsackentzündung oder andere schwere Complicationen mit ihren rasch fortschreitenden Oclusions- oder Entzündungs-Erscheinungen eine exacte Diagnose unmöglich machen, und erst bei der Operation der Sachverhalt aufgeklärt wird.

Die Orientirung bei der Operation wird bei kleineren Brüchen und beim Bestehen der genannten Complicationen besonders schwierig. Die grossen Brüche mit ihrer charakteristischen dünnwandigen kugeligen Vorderwand, durch die die Darmschlingen durchschimmern, mit nur einem zur Bruchpforte austretenden Darmrohr sind ja unverkennbar. In anderen Fällen wird die Lage des Bruchsackes oder der Bruchsackreste einer geborstenen Hernie den Verdacht der paraduodenalen Hernie erwecken, und die Palpation, weiterhin die Inspection der Duodeno-Jejunal-Region die Situation klären. Mag man für die Entstehung der Brüche diesen oder jenen

Recessus annehmen, in der chirurgischen Praxis ist für die Orientierung allein wesentlich die Plica duodeno-jejunalis (duodeno-jejunalis superior) event. die Plica duodeno-mesocolica, vor Allem jedoch der Treitz'sche Gefässbogen und die Gefässgabel zwischen Aorta und Mesenterica superior. Nach diesen Gebilden haben sich in den wenigen operirten Fällen die Chirurgen orientirt, nach ihnen wird auch in den schwierigsten Situationen stets die Entscheidung zu treffen sein. Operationsbeschreibungen, bei denen auf diese Punkte nicht Rücksicht genommen wird, werden zweifelhaft bleiben. Zu berücksichtigen ist, dass bei grossen und completten Hernien durch die Masse der Bruchgeschwulst die Bruchpforte seitlich verschoben und nach hinten gedreht werden kann, sowie dass durch den Zug des Inhalts der untere Rand der Bruchpforte sich stark senken kann, die Pforte wandern kann (Brösicke).

Die Therapie wird, wenn derartige Fälle überhaupt zur Behandlung kommen, stets eine operative sein und sich den sehr wechselnden Bedingungen des einzelnen Falles anpassen müssen. Bei Bruchsackentzündungen sind Spaltungen, Abtragungen des Sackes ausgeführt worden; letzteres Vorgehen wählten Graff und Haberer. Bei gleichzeitigen Axendrehungen, bei Invaginationen, beim Vorhandensein fester Adhäsionen im Bruchsack ist diese Complication zu beheben. Wenn hierüber keine Vorschriften gegeben werden können, so liegt die Sache anders für zwei wesentliche Punkte: die Erweiterung der Bruchpforte und die Versorgung der Pforte nach Entleerung des Bruchsackes.

Bei den linksseitigen Brüchen ist der Treitz'sche Gefässbogen zu berücksichtigen; die Erweiterung wird am schonendsten nach oben-aussen vorgenommen werden, wenn nöthig, nach Unterbindung der Vena mesenterica inferior. So ist Haberer in seinem Falle mit Erfolg vorgegangen. Er fand dabei die Vene thrombosirt. Vautrin meint, dass bei grosser Bruchpforte die Gefässe voneinander gedrängt würden und man versuchen sollte, eine gefässfreie Stelle der Bruchpforte aufzufinden und zu incidiren. Bei den rechtsseitigen Brüchen müsste eine Erweiterung der Bruchpforte nach unten-aussen stattfinden, parallel und nach innen zum Verlauf der Art. ileocolica. Diese Erweiterung würde mithin auf eine weitere Ablösung der Radix mesenterii von der hinteren Bauchwand herauskommen. In meinem zweiten Falle habe ich so ohne Ein-

schnitt, durch stumpfes Ablösen der Radix, Einreissen des Peritoneums, die Erweiterung ausgeführt.

Wenn ich auf eine Versorgung der Bruchpforte aus besonderen Gründen (cf. oben) verzichtet habe, so würde ich doch eine Verwähnung der Pforte nach Reposition des Bruchinhalts für das Normalverfahren halten, event. mit Drainage des Bruchsackes combinirt. Die Beseitigung der ganzen Hernie durch Abtragung der ventralen Fläche des Bruchsackes wird auch für gewisse Fälle angezeigt sein.

Die Pfeilnaht ist in mehreren Fällen (Vautrin bei 2 linksseitigen, Neumann bei rechtsseitiger Hernie) von bestem Erfolg gewesen. Dagegen konnte Knaggs, der bei linksseitiger Hernie die Bruchpforte verkleinert hatte, 9 Monate später, als sein Patient am Typhus verstarb, feststellen, dass die Naht ohne Erfolg geblieben war, die Bruchpforte hatte sich wiederhergestellt.¹⁾ Selbstverständlich muss der constante Gefässverlauf im vorderen Pfeiler der Bruchpforte bei der Naht berücksichtigt werden. Auch darf die Pforte nicht zu fest geschlossen werden, um Ansammlungen von Exudat im entleerten Bruchsack zu vermeiden. Gerade bei der Grösse und Ausdehnungsfähigkeit dieser Bruchform könnten, wie es bei retrocöcalen Hernien beispielsweise beobachtet ist, grosse cystische Tumoren zur Ausbildung kommen, die zu Compressionserscheinungen und Darmverlegung führen. Die Communication zwischen dem Bruchsack und der freien Bauchhöhle, oder gegebenen Falls nach aussen hin, darf nicht völlig aufgehoben werden.

Schon Treitz hat auf die Möglichkeit einer Strangbildung durch den Rest eines geborstenen Bruchsackes einer Hernia duodeno-jejunalis sinistra hingewiesen. Von Hesselbach ist ein deraartiger Fall beschrieben, zweifelhaft bleibt eine Beobachtung Hauff's. Dann sind in neuerer Zeit von Palla und von Merkel solche Strangbildungen beobachtet worden, deren Entstehung aus Bruchsackresten Treitz'scher Hernien durch den charakteristischen Gefässverlauf sichergestellt wurde. In Merkel's Fall konnten im rechten lateralen Rande des Strangulationsringes, d. h. im vorderen Theil des Bruchpfortenringes die Vena mesenterica inferior und

1) Ueber eine ähnliche Erfahrung berichtete Borchardt auf dem letzten Chirurgencongress.

Arteria colica sinistra nachgewiesen werden. Im Falle Palla's war die Vena mesenterica inferior in dem Reste der Bruchpforte verödet, doch liess sich durch Injection der Anastomosen nachweisen, dass die Vene früher durch den Strang verlaufen sein musste und unter der dauernden Druck- und Zugwirkung bis zur Mündungsstelle der Vena haemorrh. sup. und der Vena colica sin. obliterirt war. Die normaler Weise bestehenden Anastomosen hatten sich erweitert, und ungestörter Abfluss des venösen Blutes hatte stattgehabt. Merkel meint mit Recht, dass derartige Stränge leicht verkannt, für peritonitische Residuen oder ähnlich aufgefasst werden könnten.

Bei den linksseitigen duodeno-jejunalen Hernien ist die Möglichkeit der Strangbildung bei Berstung oder allmählichem Einschmelzen der vorderen Bruchsackwand verständlich, bei den rechtsseitigen wird nur unter besonderen Umständen etwas ähnliches eintreten können, nämlich bei tief nach unten hinter dem untersten Ileum gegen das Becken herabsteigendem Bruchsack; der Strang müsste dann vom unteren Ileum zum Beckenperitoneum verlaufen. Falls der Bruchsack bei gewöhnlicher Lage an seiner Vorderfläche zum Bersten kommt, müssen die Folgen ähnliche sein, wie in unserem zweiten Falle. Immerhin verdient die Entstehung von strangulirenden Bändern aus Bruchsackresten innerer Hernien die Beachtung der Chirurgen.

L i t e r a t u r.

Die ältere Literatur findet sich ausführlich bei Jonnesco, *Hernies internes rétro-péritonéales*, Paris 1890 und bei Brösicke, *Ueber intraabdominelle Hernien*, etc., Berlin 1891.

Ferner sei verwiesen auf:

Abée, Inaug.-Dissert. Marburg. 1901.

Brüning, Inaug.-Dissert. Würzburg. 1894.

Daniel, Inaug.-Dissert. Bonn. 1904.

Enderlen u. Gasser, Stereoskopbilder z. Lehre v. d. Hernien. 1906.

Haberer, Wiener klin. Woch. 1905.

Herbet, Bull. soc. klin. anat. 1903.

Hueter, Münch. med. Woch. 1905.

Knaggs, Brit. med. Journ. 1905.

Küppers, Inaug.-Dissert. Berlin. 1899.

Márski, Münch. med. Woch. 1893.

Merkel, *Ibid.* 1906.

Meyer, *D. Zeitschr. f. Chirug.* Bd. 53.

Narath, *Chirug.-Congr.* 1903 u. *Langenb. Archiv.* Bd. 71.

Neumann, *D. Zeitschr. f. Chirug.* Bd. 47.

Rose, *D. Zeitschr. f. Chirug.* Bd. 40.

Derselbe, *Contr. f. Chirug.* 1903.

Rüping, *Inaug.-Dissert.* Tübingen. 1894/95.

Tubby, *Brith. med. Journ.* 1898.

Vautrin, *Rev. de Chirug.* 1907.

Wilms, *Der Ileus.* 1906.

XLIII.

Kleinere Mittheilungen.

Zur Casuistik der *Hernia obturatoria incarcerata*.

Von

Dr. M. Grüneisen (Weissenfels a. S.).

Die Berechtigung zur Veröffentlichung auch eines einzelnen Falles von Einklemmung der *Hernia obturatoria* ergibt sich aus der grossen Seltenheit des Vorkommens. Selbst in dem Material grosser Krankenhäuser finden sich nur vereinzelte Fälle, so in der Zusammenstellung von Weyprecht (Langenbeck's Archiv. Bd. 71) unter 327 Fällen aus dem Krankenhause am Urban nur zwei.

In unserem Falle machte die Differentialdiagnose eigenartige Schwierigkeiten, während sich die Operation sehr leicht und günstig gestaltete. Ich lasse zunächst die Krankengeschichte folgen.

Frau G. aus O., 41 Jahre alt, seit kurzem zum 2. Male verheirathet, früher längere Zeit wegen Retroflexio uteri in Behandlung gewesen, sonst gesund. 6 Kinder.

Letzte Menses Anfang December 06. Pat. hält sich für gravid. Am 15. 2. 07 Nachm. 5 Uhr plötzlich mit Leibscherzen und Erbrechen erkrankt. Die Schmerzen waren um den Nabel herum, gleichzeitig angeblich heftige Schmerzen im linken Bein auf der Innen- und Vorderseite bis zum Knie. Keine Blasenbeschwerden. Letzter Stuhlgang kurz vor Beginn der Erkrankung. Am 16. 2. früh zum Arzt (Dr. Oschmann, Weissenfels) geschickt, der sie wegen Verdachts auf Darmverschluss in's Krankenhaus schickt.

Status praes.: 16. 2. 07, Mittags 12 Uhr. Magere Frau, eingefallene Gesichtszüge, macht schwer kranken Eindruck, kann nicht liegen wegen heftiger Schmerzen in der linken Unterbauchgegend. Temp. nicht erhöht, Puls 100.

Abdomen leicht aufgetrieben, in der linken Seite druckempfindlich. Durch die sehr dünnen, schlaffen Bauchdecken sind Darmreliefs sichtbar, ohne erhebliche Steifungen. Aeussere Bruchpforten frei. Descensus vaginae. Untersuchung per vagin. sehr schmerzhaft. Portio nach vorn verlagert. Das hintere Scheidengewölbe durch den vergrösserten Uterus ausgefüllt. Harnblase ist leer, ebenso das Rectum. Aufrichtungsversuch sehr schmerzhaft. Deshalb in leichter Rauschnarkose Aufrichtung des Uterus, die leicht gelingt. Man fühlt danach einen undeutlichen Strang in die Gegend des linken Foramen obtur. ziehen, doch ist das nicht sicher nachzuweisen. Da von vornherein wegen der Schmerzen

im linken Bein an die Möglichkeit einer Hernia obtur. gedacht wurde, nochmalige genaue Untersuchung auf etwaige Vorwölbung in der Tiefe der Schenkelgrube: nichts nachweisbar. Es wird deshalb angenommen, dass trotz Fehlens aller Blasenbeschwerden vielleicht doch der reflectirte Uterus die objectiv sehr geringen Incarcerationserscheinungen verursacht habe und die Wirkung der Aufrichtung abgewartet. Auf Klysma erfolgt etwas Stuhlgang. Nach gegen 4 Uhr einmal Erbrechen. Die Schmerzen haben nicht nachgelassen. Darmsteifungen sind deutlicher. Auch jetzt eine Ausfüllung in der Schenkelgrube nicht nachweisbar.

Diagnose: Darmverschluss, wahrscheinlich (Romberg'sches Phänomen): Hernia obtur. incarcerata.

Da aber im Hernienlager eine Vorwölbung nicht nachweisbar ist, wird nicht auf den vermutheten Bruch eingeschnitten, sondern der Bauch unterhalb des Nabels in 8 cm langem Mittellinienschnitt eröffnet. Im Abdomen viel gelbliche Flüssigkeit. Die rechte Unterbauchseite mit stark contrahirten Dickdarmschlingen ausgefüllt, nach links oben geblähte Schlingen. Uebergangsstelle vom geblähten zum contrahirten Darm an der Beckenwand links adhärenz. Umstopfen der Schlinge mit Compressen. Auf ganz leichten Zug an der zuführenden Schlinge schlüpft der Darm in die Bauchhöhle zurück. Es handelt sich um einen Darmwandbruch von Zweimarkstückgröße mit geringer Blaufärbung und Fibrinauflagerung. Die Schlinge erholt sich schnell bei Austräufeln von heissem Wasser. Die Schlinge hat in einer eben etwa für einen Bleistift durchgängigen Oeffnung unterhalb des Schambeinastes gesessen. Der Rand der Oeffnung ist sehr starr (canal. obturat.). Die Lage der Gefässe zur Bruchforte wurde nicht festgestellt.

Nach Auswaschen der Bauchhöhle Etagnennaht. Der Uterus lag apfelsinengross beweglich im kleinen Becken.

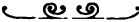
Verlauf reactionslos. Pat. wurde am 4. März geheilt entlassen.

Die Frage nach der Ursache der offenbar behinderten Darmpassage wurde erschwert durch das Vorhandensein der Gravidität und Rückwärtsknickung der Gebärmutter. Die geringe Stärke der Darmverschlussercheinungen, die sich nachher durch die nur theilweise Einklemmung der Darmwand aufklärte, konnte trotz des Fehlens der dafür charakteristischen Blasenstörungen an die Möglichkeit einer Incarceration des reflectirten Uterus denken lassen, besonders da keine andere Ursache festgestellt werden konnte. Ich hatte während meiner Assistentenzeit die beiden Körte'schen Fälle (Verhandl. der d. Ges. f. Chir. 1900) gesehen und dachte auch sofort wegen der ausstrahlenden Schmerzen im Bein, an eine Hernia obturatoria. Davon liess sich aber nichts feststellen, wohl wieder wegen des geringen Umfanges des eingeklemmten Darmstückes. Diese ausstrahlenden Schmerzen (Romberg'sches Phänomen) waren aber das einzige auf eine Hern. obt. hinweisende Zeichen, denn der per vagin. gefühlte weiche Strang war zu undeutlich, um verwerthet werden zu können. Sie scheinen allerdings, wenn sie vorhanden sind, ein sicheres Zeichen zu sein. Die Diagnose blieb deshalb ungewiss und ich entschloss mich zur Laparotomie. nicht zum Einschnitt auf den vermutheten Bruch, und ich muss sagen zum Glück. Denn die Lösung der Einklemmung vom Bauch aus ging ganz auffallend leicht, und selbst wenn eine Gangrän des Darmes vorhanden gewesen wäre, hätte sich die Bauchhöhle durch Abstopfen vor Infection leicht schützen lassen. Es hat sich mir die auf dem Chirurgen-Congress 1900 von verschiedenen Seiten geäusserte Ansicht bestätigt, dass die Laparotomie ein sehr viel

schnelleres und bequemerer Arbeiten ermöglicht, als die Herniotomie. Die Einklammung war sehr gut zu übersehen, die Lösung jedenfalls sehr viel schonender zu bewerkstelligen.

Ein Verschluss des Bruchringes schien nur mit Schwierigkeiten möglich. Bei der Starrheit der Ränder hätte er sich durch Nähte wohl kaum verschliessen lassen, und eine Plastik etwa nach Bardenheuer's Vorgang hätte den Eingriff sehr complicirt, während eine erneute Einklammung bei der Enge der Bruchpforte nicht gerade wahrscheinlich ist.

Auffallend war noch die grosse Menge Exsudates in der Bauchhöhle, die gründlich ausgetrocknet wurde, darnach auch keine Störungen im Heilungsverlauf verursacht hat.


Druck von L. Schumacher in Berlin N. 24.


XLIV.

Ueber Knorpelnekrose.

Von

Dr. A. Martina (Graz).

Unsere Kenntnisse von den selbstständigen Entzündungen der Knorpelsubstanz bewegen sich noch in bescheidenen Grenzen. Die pathologische Anatomie thut dieser Vorgänge nur kurz Erwähnung und wird durch die vielumstrittene Frage über die Art der Ernährung des Knorpels, die bis jetzt noch nicht einer eindeutigen Lösung zugeführt werden konnte, in ihren Fortschritten gehemmt. In klinischer Hinsicht treten die entzündlichen Veränderungen am Knorpel selbst im Verhältniss zu denen am Knochensystem, in deren Begleitung sie wegen der innigen Beziehung zu einander häufig auftreten, im acuten Stadium wenigstens an Bedeutung sehr zurück. Dagegen können durch entzündliche Processe veranlasste, ausgedehnte Zerstörungen der Knorpelsubstanz an gewissen Körperstellen (Gelenke) wegen der Folgeerscheinungen (Ankylose) eine besondere Behandlung erfordern. Selten wird der Knorpel unabhängig von Skelett entweder primär oder fortgeleitet von der Nachbarschaft von Entzündungserscheinungen ergriffen, noch seltener nehmen diese einen derartigen Verlauf, dass sie eine chirurgische Intervention nothwendig machen, am ehesten noch dort, wo dem Knorpel aus anatomischer Ursache eine mehr selbstständige Stellung zukommt, so besonders an den Rippenknorpeln. Fünf derartige Fälle, von denen im ersten Fall der Ursprung der Entzündung möglicher Weise, im zweiten und vierten sicher vom Knorpel, im dritten wahrscheinlich vom Perichondrium und im fünften von der Nachbarschaft ausging, erscheinen wegen der ganz eigenthümlichen

Veränderungen an den erkrankten Knorpeln und aus praktischen Gründen mittheilenswerth.

I. A. S., 47 Jahre alter Mann, erkrankte am 15. 9. 05 an einem Abdominaltyphus, der 4 Wochen dauerte und einen mittelschweren Verlauf nahm. 6 Wochen nach Beginn des Leidens bemerkte Patient in der Höhe des dritten rechten Rippenknorpels eine kleine Anschwellung, die langsam an Grösse zunahm, nicht von Fieber begleitet war und nur unter gewissen Bedingungen (Erschütterung des Körpers beim Husten, Lachen, Fahren im Wagen) Schmerzen bereitete. Vom behandelnden Arzte wurde ein Enchondrom diagnosticirt. Da die Schwellung sich constant weiter entwickelte, trat Patient am 23. 11. 05 in chirurgische Behandlung.

Kräftig entwickelter Mann. In der rechten Brustgegend über dem III. Rippenknorpel fand sich eine orangegrosse Anschwellung, die vom *Musc. pect. major* bedeckt war und deutliche Fluctuation zeigte. Eine Probepunction ergab dünnflüssigen Eiter, die bacteriologische Untersuchung desselben *Bact. coli* com. Die Diagnose wurde auf posttyphösen Abscess gestellt.

1. Operation (Prof. Payr) am 24. 11. 05. Unter Localanästhesie (Cocain-Adrenalin-Schleich-Lösung) wurde über dem III. Rippenknorpel ein 15 cm langer Schnitt durch die bedeckenden Weichtheile, Haut und *Musc. pect. major* gemacht und der Abscess breit eröffnet. Es entleerten sich mehrere Esslöffel Eiter. Die ganze Höhle wurde mit einer dünnen Sublimatlösung (1 : 5000) ausgespült. Eine genaue Besichtigung der Wundverhältnisse ergab, dass sich der Abscess innerhalb des IV. Intercostalraumes entwickelt hatte und an seiner Rückseite von der etwas aufgezehrten Intercostalmusculatur begrenzt war. Nekrotische Theile derselben wurden entfernt. Medialwärts reichte die Höhle nahe an den Sternalrand, lateralwärts nicht ganz bis zur Knorpelknochengrenze. Der III. Rippenknorpel war fast seiner ganzen Länge nach, der vierte mit einem Theil seines oberen Randes sichtbar. Trotz genauer Inspection konnte an keinem der beiden ein Defect constatirt werden; nirgends stiess die Sonde auf rauhen Knorpel, das Perichondrium schien überall intact. Daher wurde eine intermusculäre Abscessbildung angenommen. Der ganze Hohlraum wurde mit Jodoformgaze austamponirt, die Hautwunde an den Ecken durch einige Nähte vereinigt, in der Mitte dagegen die Ränder nach aussen umgekrämpelt und fixirt.

In 3 Wochen heilte die Wunde bis auf eine Fistel, die zeitweise nur geringe Mengen Eiters producirt. Der bis dahin stets gleich bleibende Befund bei der Sondenuntersuchung änderte sich, indem der untere Rand des dritten Rippenknorpels sich vom Perichondrium entblösst erwies. Daraufhin wurde die Fistel mit den verschiedensten Reizmitteln behandelt, wiederholt ausgekratzt, auch nach Bier angesaugt, nachdem ein Glasdrain bis an den Grund eingeführt worden war; doch zeigte sich in den folgenden 3 Monaten nicht die geringste Neigung zur Heilung, sodass sich Patient schliesslich zu einem zweiten Eingriff bewegen liess.

2. Operation (Prof. Payr) am 20. 2. 06. In Narkose wurde die Fistel in der alten Narbe gespalten und die Ränder derselben excidirt. An

den Enden des Schnittes wurde je ein senkrechter angefügt und der thürflügelartige Lappen emporgehoben. Der III. Rippenknorpel wurde in seiner ganzen Ausdehnung blossgelegt. Das Perichondrium an seiner Vorderseite war verschwunden, der Knorpel selbst in viele kleine stecknadelkopf- bis erbsengrosse Stücke zerlegt, manche von ihnen nur mehr in dünnen durchsichtigen Scheiben erhalten. Sie lagen eingebettet in einer Schale, die vom Perichondrium an der Rückseite durch Wucherung und folgender Verkalkung gebildet wurde. In der Umgebung war Granulationsgewebe, das zwischen die Knorpelstücke hineinreichte, an manchen Stellen auch in grubige Vertiefungen derselben. Der ganze III. Rippenknorpel wurde sorgfältig entfernt, desgleichen der Rest des Perichondrium mit den Verkalkungsproducten und dem Granulationsgewebe, die Wunde durch einige Nähte verkleinert und offen behandelt. Langsame Heilung in 4 Wochen.

Makroskopisches Aussehen der exstirpirten Knorpelstücke. Dieselben zeigen eine schmutzig-gelbe Farbe, sind vom Perichondrium vollkommen entblösst, hart und trocken wie Hornsubstanz, an den Rändern durchscheinend und sehr spröde, sodass sie sich zerbrechen lassen. Sie sind mit dem Messer leicht in kleine Scheiben zu schneiden und lassen eine Verkalkung im Innern vermissen. Auf der Schnittfläche zeigen sie dieselbe Farbe wie aussen, Gefäss- und Markraumbildung ist nicht erkennbar, schon deshalb, weil die Stücke zu klein und zu sehr verändert sind.

Mikroskopisches Aussehen. Die Grundsubstanz stellt eine gleichmässige körnige Masse vor; in Folge des verminderten Kalkgehaltes tritt die fibrilläre Structur des Knorpels deutlicher zu Tage; mit van Gieson gefärbt erscheinen in der Grundsubstanz eigenthümliche gelb-röthliche Streifen, die sich stellenweise auch auf die Knorpelkapseln erstrecken und durch eine chemische Veränderung der Knorpelsubstanz in Folge der Entzündung entstehen. Besonders schwere Veränderungen zeigen die Knorpelkapseln, die viel von ihrem Kalkgehalt eingebüsst haben und sich stellenweise von der Grundsubstanz färberisch kaum abheben, sodass oft nur zarte Farbenunterschiede ihre Existenz verrathen, seltener treten sie deutlicher hervor. Auch die Knorpelzellen sind geschädigt. Ihr Protoplasma ist geschrumpft, hat sich stellenweise von der Kapsel zurückgezogen, ist schwer färbbar, häufig gar nicht mehr erkennbar, sodass nur der stark reducirte Kern hervortritt. Nicht selten fehlt auch dieser und finden sich die Knorpelzellen durch körnigen Detritus ersetzt, der sich als schwarz glänzende Körnchen darbietet. Spalten, Markraum- und Gefässbildung liessen sich wegen der Kleinheit der Objecte nicht nachweisen.

2. J. B., 55 Jahre alter Mann, brachte sich im Februar 1905 in einem Anfall plötzlicher Sinnesverwirrung in Folge geistiger Ueberanstrengung mit einem rostigen Stilet mehrere Stiche in der Herzgegend bei. Von ärztlicher Seite wurde festgestellt, dass die Verletzungen weder die Pleura noch den Herzbeutel erreichten. Alle Stiche waren inficirt und sorderten längere Zeit eitriges Secret ab. Sie schlossen sich nach 4wöchiger Behandlung bis auf zwei Fisteln, von denen die eine in der Höhe des IV. Rippenknorpels, die

andere in der Höhe des VI. Intercostalraumes lag. Während eines Aufenthaltes von einem Monat im Süden, wo sich Patient langsam zu erholen begann, wurde vom behandelnden Arzte die untere Fistel zur Heilung gebracht (Ende März). Die obere secernirte daraufhin stärker und zeigte in den folgenden Monaten nicht die geringste Neigung sich zu schliessen. Deswegen kam Pat. in chirurgische Beobachtung.

In der Herzgegend waren sieben vernarbte Stiche zu sehen, zwischen dem III. und VII. Intercostalraum innerhalb der Mammillarlinie gelegen bis auf einen ausserhalb davon. In der Höhe des IV. Rippenknorpels war eine Fistel, von einer Stichverletzung herrührend, die für eine dicke Sonde passirbar war und ziemlich viel eitriges Secret entleerte. Sie führte in gerader Richtung annähernd auf die Mitte des Knorpels, liess sich um den unteren Rand desselben weiter nach hinten verfolgen und endigte in einer kleinen, hinter dem Rippenknorpel gelegenen Höhle. Der Knorpel zeigte sich auf eine grössere Strecke vom Perichondrium entblösst.

1. Operation (Prof. Payr) am 8. 7. 05. Unter Localanästhesie (Cocain-Adrenalin-Schleich-Lösung) wurden die Weichtheile zu beiden Seiten der Fistel bis auf den Knorpel gespalten und dieser in seiner ganzen Länge freigelegt. Dertelbe war an seiner Vorderseite auf eine Strecke von 4 cm ohne Perichondrium. In seiner Mitte fand sich ein erbsengrosses Loch mit unregelmässigen, zerfressenen Rändern, die Verletzungsstelle im Knorpel, die durch Eiterung erweitert war. Der Knorpel in der Nachbarschaft war von schmutzig-gelber Farbe, trocken und hart, und wies an beiden Kanten kleine Substanzverluste auf, in die von der Umgebung Granulationsgewebe hineingewuchert war, ebenso wie an dem Ort des Trauma. Der Knorpel wurde, soweit er des Perichondriums entbehrte und sich verändert zeigte, d. i. in einer Ausdehnung von 5 cm, reseziert. Die Schnittflächen zeigten anscheinend normalen Knorpel. Das Granulationsgewebe sowie das Narbengewebe um die Fistel wurde extirpirt. Eine genaue Revision der Wunde war bei der grossen Erregung des Patienten nicht möglich, Narkose wurde nicht zugelassen. Die Hautränder wurden an den Enden durch einige Nähte verkleinert, die weit offen gelassene Wunde breit mit Jodoformgaze tamponirt. Die Secretion wurde bald geringfügig. Die Wunde zeigte guten Heilungstrieb und verkleinerte sich trotz fester Tamponade in 3 Wochen so rasch, dass nur ein kleine Fistel mit geringer Eiterung zurückblieb. Die wiederholt vorgenommene Sondenuntersuchung ergab festes, derbes Granulationsgewebe. Der Fistelkanal wurde mit den verschiedensten Reizmitteln behandelt, öfter auch mit dem scharfen Löffel, doch ohne Erfolg. Ebenso wenig nützte die Saugbehandlung nach Bier. In Folge der Aussichtslosigkeit der Behandlung wurde dem Patienten ein zweiter Eingriff vorgeschlagen, in den er erst nach 3 Monaten einwilligte.

2. Operation (Prof. Payr) am 16. 10. 05. In Narkose wurden die Weichtheile in der alten Narbe gespalten und der IV. Rippenknorpel blossgelegt. An der Resectionsstelle fanden sich von dem erhalten gebliebenen rückwärtigen Perichondrium einige warzige, auch drusige, verkalkte Auswüchse des Knorpels (Chondrophyten). Die Reste des Knorpels am sternalen und

costalen Ende waren vom Perichondrium entblösst und zeigten dieselben Veränderungen wie der resedirte Theil. Sie wurden in der Knochensubstanz abgetragen. Auch das Perichondrium mit seinen Auswüchsen und dem wenigen Granulationsgewebe, das sich in der Umgebung fand, wurden entfernt. Gegen den V. Rippenknorpel führte in den Weichtheilen ein Gang, der mit Granulationsgewebe ausgekleidet war. In der Richtung dieses Canales wurde ein Schnitt hinzugefügt, der ihn der ganzen Länge nach spaltete und bis zum VII. Knorpel reichte. Die Weichtheillappen wurden zu beiden Seiten aufgeklappt. Es bot sich ein unerwarteter Anblick. Der V. und VI. Knorpel waren in ihrer ganzen Länge an der Vorderseite vom Perichondrium frei, das sich nur an ganz wenigen Stellen in Form von kleinen Resten erhalten hatte, und so merkwürdig verändert, dass ihre Entfernung nothwendig erschien. Beim Unterfahren mit dem Elevatorium erwiesen sie sich so spröde, dass sie in der Mitte entzweibrachen. Desgleichen sprangen sie in der Knorpelsubstanz beim Aufheben der Stücke nahe dem sternalen und costalen Ansatz ab. Die Reste wurden im Knochen abgetragen. An der Rückseite der beiden Knorpel war das Perichondrium erhalten geblieben und hatte zu mächtiger Chondrophytenbildung Anlass gegeben. In der Umgebung fand sich reichliches Granulationsgewebe, das in kleine Defecte in die Knorpel eingedrungen war. Alle diese Bildungen wurden entfernt. Der VII. Knorpel, der von vollkommen normalem Nachbargewebe umgeben war — das Granulationsgewebe endigte hart unter dem VI. Knorpel — war vom Perichondrium bedeckt und erschien gesund. Die Wunde wurde durch Nähte verkleinert und in der Mitte tamponirt. In der ersten Woche bestand noch reichliche eitriche Secretion, die bald versiegte. In 5 Wochen erfolgte die Heilung.

Makroskopisches Aussehen der exstirpirten Knorpel. Der V. und VI. Knorpel zeigt an den vom Perichondrium entblössten Partien (Vorderseite und Ränder) eine schmutzig-gelbe Farbe. An einzelnen Stellen finden sich buchtige Vertiefungen, die bald nur stecknadelkopfgross, bald kirschkerngross sind und verschieden weit in die Knorpelsubstanz eindringen. Der Knorpel sieht ganz ausgetrocknet aus, als wenn er unter Luftabschluss lange Zeit gehalten worden wäre, und lässt sich sowohl der Farbe als auch der Consistenz nach am besten mit Hornsubstanz vergleichen. Dabei ist er so spröde, dass er sich zwischen den Fingern wie Zuckerstangen zu kleinen Scheiben zerbrechen lässt. Auch die Bruchflächen haben dieselbe Farbe wie die Aussenseite, selten sind sie von einem weisslichen Kern ursprünglicher Knorpelsubstanz oder von glänzenden, asbestartigen Streifen unterbrochen. Ganz vereinzelt sieht man im Innern, und zwar meist nahe dem Centrum kleine Hohlräume. Verkalkungen sind nicht anzutreffen, der Knorpel ist überall mit dem Messer leicht in Scheiben zu zerlegen.

Mikroskopisches Aussehen. Die Veränderungen an der Knorpelsubstanz sind verschieden intensiv ausgesprochen, am stärksten naturgemäss in der Nähe des Entzündungsherdens, d. i. in den vorderen Schichten. Das Perichondrium fehlt daselbst. Die Grundsubstanz ist gleichmässig gekörnt und zeigt, mit van Gieson gefärbt, gelbröthliche Streifen als Folge der chemischen

Schädigung. Stellenweise sind Spalten bemerkbar; die breiteren sind Konstruktionsproducte in Folge der Präparation, die feineren dürften schon vorher bestanden haben und durch die grosse Brüchigkeit des Gewebes in Folge der vorausgegangenen Entzündung als Ausdruck veränderter Spannungsverhältnisse im Knorpel entstanden sein. Die Kalkverarmung der Grundsubstanz bewirkt, dass die Fibrillen in Form eines feinen Netzwerkes deutlicher zu Tage treten. Am meisten ist der Kalkgehalt der Knorpelkapseln vermindert. Sie nehmen im Gegensatz zu normalen Verhältnissen die Hämatoxylinfarben nur schwer auf und heben sich tinctoriell stellenweise kaum von der Grundsubstanz ab. Auch die zugehörigen Knorpelzellen erweisen sich sehr verändert. Das Protoplasma ist stark geschrumpft und schwer färbbar, so dass nur der Kern sichtbar ist: häufig fehlt auch dieser und enthalten die Kapseln nur körnigen Detritus in Form von schwarz glänzenden Körperchen. In den tiefer gelegenen Schichten dagegen ist die Grundsubstanz reicher an Kalksalzen, lässt feine Linien und Spalten erkennen (Zerklüftung und Zerfaserung des Knorpels als senile Degeneration) auch Markräume, die stellenweise mit Blut gefüllt sind. Die Knorpelkapseln heben sich durch intensivere Färbbarkeit ab, die Zellen sind theils in Wucherung begriffen, doch nicht lebensfähig. In den tiefsten Schichten finden sich in der Grundsubstanz reichlich Kalksalze in Form von kleinen Körnchen. auch zeigt sich der Kalkgehalt der Knorpelkapseln gesteigert. Die Zellen sind gebläht, enthalten feinste Kalkkörnchen und Fetttropfen und zeigen sich stellenweise vermehrt.

3. Fr. W., 33 Jahre alter Mann, erkrankte in der ersten Hälfte August v. J. ohne erkennbare Veranlassung an einer anfangs mit grösseren Schmerzen einhergehenden Bauchaffection, die von unregelmässigem Fieber, Erbrechen. Durchfällen und ziemlich bedeutendem Kräfteverlust begleitet war. Dieser Zustand dauerte 6 Wochen an. Die von verschiedener Seite gestellte Diagnose schwankte zwischen Abdominaltyphus und acuter Gastroenteritiis, ohne dass zwischen diesen beiden Krankheitsbildern eine Entscheidung angestrebt wurde. Im October begannen anfangs dumpfe, später sich immer steigende Schmerzen in der rechten Brustseite knapp unter dem Schlüsselbein, die in den rechten Arm ausstrahlten. Hauptsächlich äusserten sie sich bei Bewegungen mit dem rechten Arm und bei Berührung der Brust unter dem Schlüsselbein, seltener ohne Veranlassung und plötzlich auftretend, sodass im Beginn ein neurogener Ursprung der Schmerzen nicht ganz abgelehnt werden konnte. Die Verhältnisse wurden immer klarer, als die Localisation immer bestimmter und begrenzter wurde und allmählich eine erst diffuse, später mehr umschriebene Anschwellung unter den beiden Pectoralmuskeln, entsprechend annähernd der Höhe des zweiten Rippenknorpels zum Vorschein kam, die auf Druck derart schmerzhaft war, dass eine genauere Vorstellung über ihre Grösse und Ausdehnung auch wegen der tiefen Lage nicht gewonnen werden konnte. Wegen der anfangs ablehnenden Haltung des Pat. gegen einen operativen Eingriff wurde mehr als 6 Wochen hindurch versucht, durch Anwendung resorbirender Mittel die Anschwellung zum Schwinden zu bringen, was nicht gelang. Im Gegentheil nahmen die Schmerzen und die Anschwellung zu, sodass Pat. in die Operation willigte.

Die Diagnose wurde auf Grund des vorausgegangenen entzündlichen Processes und wegen des allmählichen Vortretens der Anschwellung aus der Tiefe auf eine Chondritis des 2. rechten Rippenknorpels gestellt.

Operation (Prof. Payr) am 20. 11. 06. In Chloroformnarkose wurde etwas über fingerbreit unter dem rechten Schlüsselbein ein diesem paralleler 10 cm langer Schnitt gemacht, von dessen Mitte nach unten ein 5 cm betragender Längsschnitt angefügt wurde. Die daraus entstehenden Hautlappen wurden nach beiden Seiten abgezogen, die Pectoralisfasern entsprechend ihrem Verlaufe möglichst stumpf getrennt und abgehalten. Die Blutung war eine sehr bedeutende, sodass die Vermuthung eines benachbarten entzündlichen Herdes dadurch an Wahrscheinlichkeit gewann. Unter Mithülfe des Messers gelang es, den ganzen zweiten Rippenknorpel in übersichtlicher Weise und in seiner ganzen Ausdehnung zwischen Sternum und Rippe freizulegen. Entsprechend der Mitte des Knorpels wurde Granulationsgewebe sichtbar, welches einige Tropfen Eiter entleerte. Die Sondirung ergab einen Gang, der durch das Granulationsgewebe auf rauhen, von Perichondrium entblösten Knorpel führte. Die schadhafte Stelle am Knorpel war erbsengross und zeigte einige lakunenartige Vertiefungen. Sonst war der Knorpel an seiner Vorderseite nirgends verändert, überall vom Perichondrium überzogen, ohne die geringste Bethheiligung der Nachbarschaft. Ebenso unverändert zeigte sich der Knorpel an seinen Kanten und an seiner Rückseite. Dasselbst liess er sich ohne grosse Schwierigkeit von der ungemein zarten Pleura isoliren; doch war die Präparation der Knorpelspange wegen der Enge der benachbarten Intercostalräume nicht gerade leicht, so dass der Knorpel unter der hebelnden Wirkung der Elevatorien vermöge seiner grossen Sprödigkeit entzweibrach, worauf sich die Entfernung der beiden Knorpelstücke im betreffenden Knochen rasch beenden liess. Die Hautwunde wurde an den Ecken durch einige Nähte verkleinert, die übrige Wunde tamponirt. Trotz der Tiefe und grossen Ausdehnung heilte sie in 7 Wochen.

Makroskopisches Aussehen des exstirpirten Knorpels. Die Knorpelspange ist überall vom Perichondrium überzogen ausgenommen die Stelle, wo die Knorpelsubstanz dem Granulationsgewebe anliegt. Dasselbst findet sich ein über erbsengrosser Defect im Perichondrium; der dort ungeschützte Knorpel zeigt kleine unregelmässige Substanzverluste in Form von lakunenartigen Vertiefungen, die stellenweise confluiren, und in die das Granulationsgewebe Fortsätze entsendet. An der Oberfläche sowie in der Umgebung dieser lakunären Arrosion zeigt der Knorpel auf eine grössere Strecke hin die bereits früher beschriebene eigenthümliche Veränderung (gelbe Färbung und grosse Sprödigkeit), während er entfernter gegen seine Knocheninsertionen an der Aussenseite sowie am Durchschnitt normale Beschaffenheit aufweist.

Mikroskopisches Aussehen. In der unmittelbaren Umgebung der erkrankten Stelle zeigt die Knorpelsubstanz dieselben Veränderungen wie in den beiden früheren Fällen. Die Grundsubstanz lässt, mit van Gieson gefärbt, die früher erwähnte, eigenthümliche gelbröthliche Streifenbildung hervortreten. Die Knorpelkapseln verrathen ihren verminderten Kalkgehalt durch eine beschränkte Aufnahmefähigkeit von Hämatoxylinfarben und lassen sich stellen-

weise nur schwer von der Grundsubstanz unterscheiden. Auch die entsprechenden Knorpelzellen lassen intensive Degenerationserscheinungen erkennen. Ihr Protoplasma ist grösstentheils geschrumpft, nur der Kern ist sichtbar, der bald mehr gegen den Rand zu gelagert erscheint; in anderen Zellen hat auch dieser seine Färbbarkeit verloren, sodass nur körniger Detritus in Form von schwarz glänzenden Körperchen die Stelle der lebenden Knorpelzelle vertritt. Diese Gewebsschädigungen finden sich nicht nur in unmittelbarer Nachbarschaft der makroskopisch bereits sichtbaren Veränderungen, sondern sie erstrecken sich weit in das dem blossen Auge gesund erscheinende Gewebe, indem allmählich ein Uebergang zur intacten Knorpelsubstanz stattfindet und in einiger Entfernung vom Entzündungsherd eine Steigerung der physiologischen Vorgänge (lebhaftes Zelltheilung, vermehrte Kalkablagerung) zu beobachten ist. Das Perichondrium in der Umgebung der defecten Knorpelzelle zeigt mässige Entzündungserscheinungen.

4. A. C., 47 Jahre alte Frau, wurde im Juni 1905 wegen eines linksseitigen Brustdrüsenkrebses operirt. Im December traten an mehreren Stellen der Hautnarbe umschriebene Recidiven auf, die extirpirt wurden, desgleichen im Mai 1906. Im December wurden drei Hautknoten entfernt, die bereits der VII. Rippe fest aufsassen. Dabei mussten das Perichondrium und die oberflächlichsten Schichten des Knorpels mit entfernt werden. Der Defect blieb in seiner ganzen Ausdehnung bestehen und heilte langsam bis auf eine kleine Lücke von Stecknadelkopfgrösse, die von Zeit zu Zeit eitriges Secret absonderte. Zur eigentlichen Heilung dieser Fistel kam es nie, obwohl es öfter den Anschein hatte, weshalb sich Pat. zu einem weiteren Eingriff entschloss umso mehr als sich Vergrösserungen der Lymphdrüsen in der rechten Achselhöhle und zwei Hautmetastasen zeigten.

Aus der Lage der Fistel sowie aus dem Umstande, dass diese auf rauhem Knorpel führte, konnte die Diagnose auf Chondritis des 5. Rippenknorpels gestellt werden.

Operation (Prof. Payr) am 17. 4. 07. In Aethernarkose wurden zunächst die krebsigen Drüsen in der rechten Achselhöhle sowie die beiden Hautmetastasen entfernt, deren Extirpation in Anbetracht des guten Allgemeinbefindens gerechtfertigt erschien. Hierauf wurde die Fistel durch einen grossen Hautlappen, dessen Basis nach oben lag, umschnitten und der Krankheitsherd in weiter Ausdehnung freigelegt. Der Fistelcanal führte auf die Mitte des VII. Rippenknorpels, wo sich reichliches Granulationsgewebe gebildet hatte und die Knorpelspange auf eine Länge von 4 cm ganz aufgezehrt war. Die benachbarten Weichtheile waren in derbes, sehnenartiges Gewebe umgewandelt, das auch die Pleura bedeckte. Die erhalten gebliebenen Knorpelstümpfe wurden an den Knochenansätzen abgetragen. Bei der Entfernung des Granulationsgewebes sowie der Schwarten stiess man auf einige Chondrophyten, die von dem theilweise erhalten gebliebenen rückwärtigen Perichondrium hervorgebracht worden waren; sie wurden gleichfalls extirpirt. Das Granulationsgewebe erstreckte sich nach oben zu bis zum VI. Rippenknorpel, der an dem unteren Rande einen erbsengrossen Defect erkennen liess, weshalb seine Entnahme bis

in die Knochensubstanz nothwendig erschien. Der VIII. Rippenknorpel zeigte sich im grossen und ganzen intact, nur an einer Stelle seiner Vorderfläche schimmerte gelbes Knorpelgewebe etwas durch; auch war die Haut bis dorthin unterminirt. Aus diesen Gründen war die Entfernung des Knorpels ratsam. Schliesslich wurde das Sternum an den Knorpelansätzen ausgegemeisselt, um ein Verbleiben von Knorpelsubstanz daselbst zu vermeiden. Der IX. Rippenknorpel erschien gesund. Dagegen war die Intercostalmusculatur zwischen dem VII. und IX. Rippenknorpel in Schwarten umgewandelt, die Pleura sehr verdickt. Nach sorgfältiger Reinigung des Operationsfeldes von allen Knorpelresten wurde die Hälfte des gebildeten Lappens wegen schlechter Ernährung geopfert und der Defect durch einen breitbasigen Lappen von der Bauchhaut gedeckt. Langsame Heilung unter anfangs eitriger Secretion.

Makroskopisches Aussehen der exstirpirten Knorpel. Der VII. Rippenknorpel zeigt sich an den beiden dem Granulationsgewebe zugekehrten Enden wie angefressen mit zahlreichen Nischen und Buchten, die confluirend eine grössere Höhle in der Mitte des Knorpels darstellen und mit Granulationsgewebe ausgefüllt sind. An der Vorderfläche der beiden Knorpelreste fehlt das Perichondrium auf eine grössere Strecke. Der VI. Rippenknorpel lässt an seinem unteren Rande den bereits erwähnten Substanzverlust erkennen, der VIII. in seiner Mitte einen Verlust an Perichondrium von 1 cm im Geviert. Die Substanz zeigt bei allen drei Knorpeln dieselben Veränderungen. Der Knorpel ist dunkelgelb, trocken, brüchig und lässt sich am besten mit Hornsubstanz vergleichen. Dabei lässt er sich leicht mit dem Messer zerkleinern. In der Färbung zeigt nur der VIII. Knorpel eine Ausnahme, indem sich in seinem Innern ein ovaler leichter Streifen mit asbestartigem Glanze vorfindet, der gegen die knöcherne Rippenspanne etwas an Breite gewinnt.

Mikroskopisches Aussehen. Entsprechend dem makroskopischen Befunde zeigt die Substanz des VII. Knorpels und zwar in der unmittelbaren Umgebung des Granulationsgewebes die stärksten Veränderungen. Das Gewebe nimmt daselbst nur einen schwach röthlichen Schimmer der Eosinfärbung an, während das Haemalaun gar keine Spuren hinterlassen hat. Als Ausdruck dieser nahezu vollständigen Entkalkung, die durch das benachbarte Granulationsgewebe besorgt wird, treten die Knorpelkapseln nicht mit der bekannten Deutlichkeit hervor, vielmehr sind sie trincoriell so wenig von der Grundsubstanz verschieden, dass sie nur mit den stärksten Vergrösserungen davon abgrenzbar sind. In Folge der hochgradigen Kalkverarmung tritt der fibrilläre Charakter der Grundsubstanz deutlicher zu Tage. Eingestreute, theils helle, theils dunkle, bald schwächer, bald stärker lichtbrechende Punkte sind als Reste der Knorpelzellen sichtbar, daran erkennbar, dass sie durch eine helle Zone (Luft) von den gerade noch ausnehmbaren Knorpelkapseln getrennt sind. Dagegen dringt allenthalben sehr kernreiches Granulationsgewebe vor. An den grösseren Defecten im Knorpel in compakter Masse angeordnet, sendet es verschieden umfangreiche Sprossen in die noch erhaltene Knorpelsubstanz, theils Spalten derselben zu seinem Vordringen benutzend, theils solche sich gewaltsam schaffend. So geschieht die Zerklüftung des Knorpels in kleine Stücke, die

bald nur von einer Seite von Granulationsgewebe begrenzt werden und der Zusammenhang mit der übrigen Knorpelsubstanz noch aufrecht erhalten, bald wieder von allen Seiten von Granulationsgewebe umschlossen und gänzlich isolirt werden. Die geweblösende Fähigkeit der Granulationen besorgt dann den vollständigen Untergang dieser Knorpelinseln. An vielen Stellen stösst man auf solche abgetrennte Knorpelstücke verschiedener Grösse, die soweit verändert sein können, dass sie manchmal kaum noch in ihrer histologischen Zugehörigkeit zu erkennen sind. An einigen Orten findet sich Granulationsgewebe, das scheinbar den Zusammenhang mit dem übrigen verloren hat, eine so breite Brücke, von allerdings schwer veränderter Knorpelsubstanz, liegt dazwischen. Es sind dies in anderer Richtung vordringende Gewebssporen, die aber unter so ungünstigen Ernährungsverhältnissen standen, dass sie der Nekrose verfielen. Diese Stellen schwerster Veränderungen der Knorpelsubstanz gehen mit einer mehr oder minder breiten Zone in die normale über. In dieser Zwischenzone zeigen die Veränderungen verschiedene Uebergangsformen und gleichen den früher beschriebenen Fällen. Die Grundsubstanz lässt, mit van Gieson gefärbt, gelbröthliche Streifenbildung hervortreten, hie und da besteht auch eine feine Körnelung. Die Knorpelkapseln nehmen in verschiedener Intensität die Haemalaunfärbung an, entsprechend ihrem schwankenden Kalkgehalt; dazwischen finden sich noch solche, die sich tinctoriell nur schwer von der Grundsubstanz abheben. Dementsprechend sind auch die Knorpelzellen verändert. Stellenweise ist das Protoplasma noch deutlich erkennbar, an anderen Orten ist es geschrumpft und nicht zur Darstellung zu bringen, der Kern noch erhalten; doch kann auch dieser untergegangen sein und nur noch Detritus vorhanden sein. Gegen die normale Knorpelsubstanz finden sich auch Wucherungsvorgänge an den Knorpelzellen, stellenweise der Nekrose verfallen.

Diese letzt beschriebenen Veränderungen sind auch an den VI. und VIII. Knorpeln in ihren vorderen Schichten anzutreffen.

5. M. C., 59 Jahre alter Mann, bemerkte seit einem Jahre eine Anschwellung in der Gegend des linken Sternoclaviculargelenkes. Diese nahm langsam an Grösse zu und bereitete in der letzten Zeit durch Spannung Beschwerden. Vor Jahren litt Patient an einer linksseitigen Brustfellentzündung. Auch besteht erbliche Belastung.

Gracil gebauter Mann. In der Gegend des linken Sternoclaviculargelenkes war eine eigrosse Anschwellung, die sich bis zur zweiten Rippe herab erstreckte und deutlich fluctuirte. Haut darüber war normal. Ausgiebige Bewegungen im Sternoclaviculargelenke bereiteten Schmerzen.

Operation (Prof. Payr) am 10. 5. 07. In Chloroformnarkose wurde ein bogenförmiger Hautschnitt mit der Basis über der Clavicula gemacht. Beim Eingehen in die Tiefe entleerte sich ein Esslöffel grauen Eiters. Es zeigte sich eine mit Granulationen ausgekleidete Höhle, die sich nach oben bis unter die Clavicula erstreckte. Das Sternoclaviculargelenk war offen und communicirte mit der Abscesshöhle. Alles Krankhafte wurde aus dem Gelenk entfernt. Der erste Rippenknorpel war in seiner Continuität auf 2 cm unterbrochen und durch

Granulationsgewebe ersetzt. Dieses setzte sich bis zum II. Rippenknorpel fort, der in der Mitte einen kleinen Defect im Perichondrium erkennen liess. Die Intercostalmuskulatur zwischen dem I. und II. Rippenknorpel war schwielig verändert. Die Entfernung des ersten Rippenknorpels verursachte wegen der Schwarten in der Umgebung einige Schwierigkeiten. Beim Versuche, den Knorpel mit dem Elevatorium zu unterfahren, brach dieser wiederholt ab, sodass er stückweise entfernt werden musste. Wegen der Veränderungen am 2. Rippenknorpel wurde auch dieser gänzlich abgetragen. Die Schwarten, sowie einige Chondrophyten an der Rückseite des I. Rippenknorpels wurden extirpirt. Die Haut wurde bis auf die Drainageöffnung geschlossen. Heilung in 14 Tagen.

Makroskopisches Aussehen der extirpirten Knorpel. Der I. Rippenknorpel ist in seinem Zusammenhang auf eine Strecke von 2 cm unterbrochen und daselbst durch Granulationsgewebe ersetzt. Die diesem benachbarten Knorpelenden sehen wie angenagt aus. Der Knorpel ist von braungelber Färbung und trägt in seinem Innern einen asbestartigen Streifen, der sich gegen die Knochengrenzen zu verbreitert und in seiner Mitte eine röthliche Färbung aufweist, wo die Knorpelsubstanz fehlt (Markraumbildung mit Blutungen). Der Knorpel ist sehr brüchig, hornartig und lässt sich leicht mit dem Messer zerkleinern. Der 2. Rippenknorpel zeigt an seiner Vorderfläche einen kaum 1 qcm grossen Defect des Perichondrium, das allmählich sich gegen diese Stelle zu verdünnt; daselbst schimmert die Knorpelsubstanz in braungelben Farben durch und zeigt mehrere kaum stecknadelknopfgrosse rundliche Substanzverluste von unbedeutender Tiefe. Der Knorpel ist spröde und brüchig; bei geringer Gewaltanwendung springt er an der Biegungsstelle. Er zeigt einen gegen das Centrum an Intensität zunehmenden Farbenton und lässt sich mit dem Messer unschwer schneiden. In der Mitte verhält er sich so wie der erste Rippenknorpel.

Mikroskopisches Aussehen. Um Wiederholungen zu vermeiden, sei nur kurz erwähnt, dass sich an beiden Knorpeln dieselben Veränderungen zeigten, wie in den früheren Fällen.

Im ersten Fall ist der Ursprung des entzündlichen Processes nicht mit Sicherheit zu ermitteln. Entsprechend den klinischen Erfahrungen über die Localisation von Abscessen im Verlauf von Typhus sind zwei Möglichkeiten der Entstehung in Betracht zu ziehen, intermusculär oder endochondral. Der Eiterherd lag zwischen *Musc. pect. maj.* und intercost. eingebettet, das Perichondrium des III. Rippenknorpels erschien, soviel man dies bei der ersten Operation feststellen konnte, überall unverändert so, dass die Vorstellung, die Infection hätte sich zuerst zwischen der Musculatur etablirt, einigermassen berechtigt erschien; auch die kurze Zeit der Entwicklung (etwas über einen Monat) wäre dafür vielleicht

in Erwägung zu ziehen. Aber anderseits ist eine derartige Annahme mit Rücksicht auf die in der Literatur niedergelegten Beobachtungen, denen zufolge in dieser Gegend die Rippen oder Knorpel für gewöhnlich den Ausgangspunkt der Entzündung bilden, schwer zu vertheidigen. Wenig stimmt dafür auch der Befund am Knorpel, der in kleine Stücke zerfallen war. Bei einer zerstörenden Thätigkeit von aussen her sollte man voraussetzen, dass der Knorpel bei der kurzen Dauer der Affection mehr oberflächliche, lacunenartige Substanzverluste zeige oder, wenn er schon durch die Toxinwirkung der Bakterien im Ganzen nekrotisch wird, doch die äussere Form grösstentheils erhalten bleibe. Eher sind diese Veränderungen bei einer endochondralen Entstehung zu erwarten. Für diese gilt nach den Untersuchungen von Helferich die Vascularisation des Knorpels als Voraussetzung, indem die Typhusbacillen auf dem Wege der neugebildeten Gefässe ins Innere des Knorpels verschleppt werden. Lampe vergleicht den Vorgang der Infection mit dem bei Osteomyelitis, wo sich die pyogenen Bakterien in den weiten Gefässschlingen mit dem verlangsamten Blutstrom niederlassen. Die Vascularisation des Knorpels stellt sich nach Lampe, der sich mit den physiologischen Veränderungen desselben etwas eingehender beschäftigte, erst in einem gewissen Zeitalter, im III. Decennium, ein. Vorher ist der Knorpel gefässlos, die Partien ausgenommen, welche dem wachsenden Knochen unmittelbar anliegen, und spielt eine durchaus passive Rolle, d. h. er ist unfähig, primär zu erkranken, vielmehr wird die Entzündung von der Nachbarschaft (Rippe, Perichondrium) übergeleitet. Im III. Decennium beobachtete Lampe bereits eine schwache Vascularisation, im IV. und V. war in allen Knorpeln Markraum- und Gefässbildung nachzuweisen, am ausgesprochensten in der Nähe der Knorpel-Knochengrenze. Im VII. Decennium liessen sich diese Veränderungen nicht mehr constatiren, im VI. konnten aus Mangel an Gelegenheit darüber keine Untersuchungen angestellt werden. Unser Fall gehört in das V. Decennium. Ob und inwiefern dabei die für die endochondrale Entstehung nothwendige Vorbedingung der Vascularisation zutrif, liess sich auch auf mikroskopischem Wege nicht feststellen. Der Zerfall des Knorpels war ebenso weit fortgeschritten, dass in den erhalten gebliebenen kleinen Stücken die nothwendigen histologischen Details

nicht mehr eruirbar waren. Nirgends wurden auch nur Spuren von Gefässbildung angetroffen. Gegen die Annahme einer endochondralen Genese liesse sich wieder anführen, dass die Veränderungen viel zu wenig auf die Knorpel-Knochengrenze beschränkt waren, wie es sonst, entsprechend der reichlicheren Vascularisation dieser Zone fast ausnahmslos der Fall zu sein pflegt (Paget, Helferich, Bauer, Lampe, v. Bergmann, Klemm); vielmehr zeigte sich die Rippe an der Resectionsstelle unverändert, der ganze Process vertheilte sich gleichmässig auf den ganzen Knorpel, als ob eine multiple Bakterienembolie mit mehrfacher, gleichzeitiger Einschmelzung stattgefunden hätte. Auffallend war es, dass zur Zeit der ersten Operation das Perichondrium intact gefunden wurde; doch wäre es möglich, dass dasselbe in seiner Vitalität bereits schwer geschädigt war, ohne für den Augenschein erkenntlich zu sein, und die Bakterien nach aussen durchwandern liess, wo sie den Abscess erzeugten. Dass dieser nur an der Vorderseite, nicht auch an der Rückseite entstand, könnte man auf eine geringere Infection und gesteigerte Thätigkeit des hinteren Perichondrium, das zur Errichtung eines Schutzwalles die nöthige Zeit hatte, zurückzuführen. Nur erwähnt sei noch eine Möglichkeit der Entstehung, wenn man nämlich eine primäre Entzündung des vorderen Perichondrium voraussetzt, in deren Verlauf es nach aussen zur Abscessbildung, nach innen zur Knorpelnekrose gekommen wäre; für diese Annahme lässt sich jedoch gar kein Grund anführen, dagegen, dass eine derartige Genese nach den bisherigen Erfahrungen nicht sicher steht. Da für und gegen die angeführten Möglichkeiten eine Reihe von Thatsachen sprechen, so lässt sich eine Entscheidung über den Ausgangspunkt des entzündlichen Processes nicht treffen. Die bakteriologische Untersuchung des Eiters wies *Bact. coli. com.* in Reincultur nach. Die Befunde bei den früheren Beobachtungen waren in dieser Hinsicht sehr ungleich. Helferich und Lampe konnten die Anwesenheit von Typhusbacillen feststellen. A. Fränkel hat sich zuerst für die Fähigkeit des Eberth'schen Bacillus, Eiter zu erzeugen, ausgesprochen, ihm folgte Valentini, später Barbacci. E. Fränkel und Baumgarten bestritten dagegen diese Möglichkeit, ebenso Klemm, der die Eiterbildung auf eine Mischinfection zurückführte. Auch Schuchardt hielt die meisten Eiterungen im Anschluss an

Typhus für secundärer Natur. Dmochowski und Janowski; haben dagegen Einspruch erhoben und nachgewiesen, dass es unter Umständen kein Gewebe giebt, in dem der Typhusbacillus nicht Eiterung erregen könnte. Diese Anschauung wurde bald durch eine Reihe von Untersuchungen bestätigt. So fanden Parson, Bush u. Symes, Tanja, Bunts, Lexer u. A. den Typhusbacillus als Reincultur wiederholt im Eiter, sodass an seiner pyogenen Eigenschaft nicht mehr gezweifelt werden kann. Doch wurde er auch in Gemeinschaft mit anderen Bakterienarten, pyogenen Kokken und Darmbakterien gefunden. Häufig wurde er auch vermisst und nur die letzteren Gruppen angetroffen. In diesen Fällen konnte er entweder zugegen gewesen sein, jedoch durch die andere Bakterienart mit intensiverer Entwicklungsenergie in seinem Fortkommen gestört worden sein (Condamini), wie dies häufig auch sonst zu beobachten ist (Tuberkelbacillen in offenen Cavernen); wobei er die Rolle eines das Gewebe schädigenden Agens spielt und dasselbe für die Aufnahme der anderen Mikroben vorbereitet (Klemm), oder diese siedeln sich in einem durch die vorausgegangene Erkrankung in seiner Widerstandskraft herabgesetzten Gewebe an, ähnlich wie die pyogenen Bakterien bei der experimentellen Erzeugung der acuten Osteomyelitis an den Fracturstellen der Knochen. Nicht nothwendig muss es am Orte der Infection zur eitrigen Einschmelzung kommen. Lampe unterschied für den Rippenknorpel drei Stadien des Verlaufes; im ersten bildet sich eine harte empfindliche Verdickung, die langsam, aber spurlos verschwindet; im zweiten erweicht die Knorpelaufreibung, gelangt aber nicht zur Einschmelzung, sondern wird resorbirt; im dritten bildet sich ein Abscess, der langsam nach aussen durchbricht und zur Fistelbildung führt.

Auch im dritten Fall ist die Genese insofern unbestimmbar, als es fraglich erscheint, ob die entzündlichen Veränderungen, die sich auf die unmittelbarste Umgebung des zweiten rechten Rippenknorpels beschränkten, im Knorpel selbst oder vom Perichondrium ihren Ursprung nahmen; letzteres ist wahrscheinlicher, da die krankhafte Stelle am Knorpel ganz oberflächlich gelegen war und das zugehörige Perichondrium durch Granulationsgewebe ersetzt war. Auch fanden sich in dem benachbarten Perichondrium wenn auch nur geringe Zeichen von Entzündung. Die Aetiologie des

Falles blieb unaufgeklärt, da aus äusseren Gründen die bakteriologische Untersuchung des Eiters unterblieb. Die anamnestischen Angaben des Patienten waren nicht geeignet, den Sachverhalt aufzuklären. Von den einen behandelnden Aerzten wurde der vorausgegangene entzündliche Process für Typhus gehalten, von den anderen für einen Magendarmkatarrh mit schwerem Verlauf. Versuche, die Diagnose damals sicherzustellen, waren nicht unternommen worden. Da beide Krankheitsformen die in Rede stehenden Veränderungen am Knorpel hervorrufen können, muss auch die Frage nach der Grundkrankheit unentschieden bleiben. Der intensive Ausfall der Haupt- und Barthaare spricht zu Gunsten eines vorausgegangenen Typhus abdominalis.

Einfach liegen die Verhältnisse im zweiten Fall, bei dem die Veränderungen an den Knorpeln durch die im Anschluss an die Verletzungen auftretende Eiterung in der Umgebung verursacht wurden. Durch die Dolchstiche erfolgte eine directe Verletzung des vierten linken Rippenknorpels; doch wäre diese bei aseptischem Verlauf ohne Folgen geblieben, indem vom Perichondrium junges Bindegewebe in den Knorpelspalt gewuchert wäre, und entweder den ursprünglichen Charakter beibehalten oder sich bei gleichzeitiger Wucherung der benachbarten Knorpelzellen in Knorpelgewebe umgewandelt hätte, wie die Untersuchungen über experimentelle Verletzungen ergeben haben (Burci u. Anzilotti, Matsuoka, Pennisi); nach Mori soll das Perichondrium dabei unbetheiligt sein. Es kam jedoch zu einer Infection mit nachfolgender Eiterung. Das Secret entleerte sich Anfangs aus mehreren der zugefügten Stichwunden. In Folge der unzweckmässigen Behandlung heilten alle Abflussöffnungen bis auf die höchstgelegene in der Gegend des IV. Rippenknorpels zu, welche wegen der entzündlichen Lage nur immer einen Theil des Eiters nach aussen entleerte, den anderen in der Tiefe sich ansammeln liess, sodass das angestaute Secret constant die Knorpel umspülte. So bestanden die Verhältnisse längere Zeit fort, bis sich Patient in Folge des stets gleichbleibenden Zustandes zu einem Eingriff entschloss. Es konnte kein Zweifel darüber bestehen, dass der verletzte Knorpel die Ausheilung verhindere; die Sondenuntersuchung bestätigte diese Voraussetzung. Bei der Operation wurde soviel davon entfernt, als sich vom Perichondrium entblösst und an der

Schnittfläche verändert zeigte; es verblieb ein ganz schmaler Rest am Sternal- und Costalende und das verdickte Perichondrium an der Rückseite. Die Heilung unterblieb, und zwar hatten die Veränderungen nicht nur an den Knorpelresten ihren Fortgang genommen, sondern auch den V. und VI. Knorpel ergriffen und diese an der Vorderseite des Perichondrium beraubt. Dahin führte von dem ursprünglichen Herd, dem IV. Knorpel und seiner Umgebung, ein eigener Canal, der möglicher Weise schon zur Zeit der ersten Operation bestand, aber in Folge der Aufgeregtheit des Patienten in Localanästhesie nicht eruierbar war. Diese innere Fistel führte das Secret nach Ausheilung der anderen Abflussöffnungen nach aufwärts. Die Veränderungen an dem V. und VI. Knorpel waren somit darauf zurückzuführen, dass diese die rückwärtige Begrenzung eines Abscesses mit unzweckmässiger Abflussöffnung bildeten. Durch die arrodirende Wirkung des Eiters wurde das vordere Perichondrium zerstört, während das rückwärtige, geschützt durch die ganze Dicke des Knorpels, später erkrankte und, dem abgeschwächten Reiz der Infection entsprechend, Zeit hatte, durch Wucherung und Chondrophytenbildung sich zu erhalten. Trotzdem dieser Theil des Perichondrium unzertrennlich dem Knorpel anhaftete, zeigte sich dieser in seinem ganzen Querschnitt nekrotisch. Zu erklären sind diese hochgradigen Veränderungen, die sich bis in die unmittelbare Nähe des lebenspendenden Perichondrium erstreckten, durch die Toxinwirkung der Bakterien, worauf besonders Heile hingewiesen hat. Anscheinend wird durch diese Gifte, die von dem benachbarten Krankheitsherd auf dem Wege der Diffusion in den Knorpel eindringen, die Grundsubstanz derart verändert, dass sie den Transport der Nahrungsstoffe für die Knorpelzellen, der, abgesehen von den wenigen mit Blutgefässen versorgten Theilen, besonders an der Knorpel-Knochengrenze, in bestimmter, aber noch nicht genau bekannter Weise erfolgen muss, unmöglich macht. Nach Solger, Spina, Zuckerkandl wird der Saftstrom längs der protoplasmatischen Fortsätze der Knorpelzellen, die miteinander verbunden sind, fortgeleitet, welcher Ansicht auch Waldeyer, v. d. Stricht, Hertwig, Colomiatti, Reitz u. Stricker und Noris zuneigen, nach Arnold und Socolow durch Spalten, die zwischen den Fibrillen bestehen, oder endlich durch eigene Canälchen. Gerlach lässt die Ernährung auf dem Wege der

Diffusion stattfinden. Trotz eifriger Bemühungen und zahlreicher Untersuchungen an den verschiedensten Knorpeln aus dem Thierreiche konnten sich die Histologen bis jetzt noch nicht auf eine der genannten Möglichkeiten einigen. Budge trat für die Existenz von präformirten Canälchen ein, ebenso Orth, Nycamp, Heitzmann, Bubnoff, Löw, Petrone, v. Ewetzky, Hénoque. Wolters bildete das System der Saftspalten ab. Von anderer Seite (Solger, Socolow u. A.) werden diese Befunde als Kunstproducte in Folge der Präparation (Alkohol, Aether, Osmiumsäure, Chromsäure, Chloroform) erklärt und das Vorkommen von eigenen Bahnen im Knorpel ganz geleugnet (Ponfick, Hoffmann und Langerhans, Cohnheim, Tillmanns, Genzmer).

Eine verhältnissmässig geringere zerstörende Wirkung als den Toxinen kommt dem Granulationsgewebe zu, das Sprossen und Zellen (Leukocyten, Lymphocyten, junge Bindegewebszellen) in die Grundsubstanz entsendet und diese zur Resorption bringt, wodurch kleine, lacunenartige Defecte entstehen, die durch Vereinigung grössere Substanzverluste herbeiführen. Toxine und Granulationsgewebe besorgen somit gemeinschaftlich die Entkalkung, die im ersten Fall ziemlich gleichmässig und intensiv erfolgte, im zweiten und vierten stärker die dem Entzündungsherd näher gelegenen vorderen Schichten betraf, im dritten und fünften am wenigsten weit fortgeschritten war. Trotz dieses energischen Abbaues von Kalksalzen war die Consistenz der ätiologisch verschiedenen kranken Knorpel nicht weich, wie sie von den meisten Beobachtern beschrieben wird, so neuerdings von Esquero, sondern im Gegentheil hart, als ob die Knorpel unter Luftabschluss langsam getrocknet worden wären, und von grosser Sprödigkeit, dass sie in Scheiben zu zerbrechen waren und schon beim blossen Unterfahren mit dem Elevatorium zum Zwecke der Exstirpation sprangen; am ehesten waren sie auch wegen der schmutzig-gelben Farbe mit Hornsubstanz vergleichbar. Da alle beobachteten Kranken mit Ausnahme des Falles 3 in einem höheren Alter stehen, so wäre es naheliegend, die angeführten Aenderungen als senile Degenerationen anzusprechen. Aber schon das makroskopische Aussehen unterschied die kranken Knorpel deutlich von solchen, die durch das Alter verändert sind, wie man sich im zweiten, vierten und fünften Fall durch directen Vergleich mit den benachbarten Knorpeln

überzeugen konnte. Diese Unterscheidung konnte auch in einem Fall gemacht werden, wie mir Prof. Payr mittheilte, wo bei einer im VII. Decennium stehenden Frau eine schmerzhafte Anschwellung sich an dem dritten linken Rippenknorpel im Verlauf von 5 Wochen ausbildete, aufbrach und Eiter entleerte. Da die Fistel keine Neigung zeigte, sich zu schliessen, wurde in Narkose der Krankheitsherd freigelegt, und als Ursache der Eiterung ein 2 cm langes Stück einer Sticknadel gefunden, die an der Hinterfläche des VII. Rippenknorpels sass und von Granulationsgewebe umgeben war. Der Knorpel zeigte sich an seiner Hinterfläche arrodirt und vom Perichondrium entblösst, desgleichen der VII. und IX. an der Vorderseite, da ähnliche Wundverhältnisse bestanden wie im zweiten Fall. Die Knorpel waren genau so verändert wie die oben beschriebenen. Die drei Knorpel wurden mit dem Perichondrium extirpirt, worauf Heilung erfolgte. Dass diese Veränderungen auch am jüngeren Knorpel vorkommen können und mit seniler Degeneration nicht identisch sind, beweist der dritte Fall, in dem allerdings die krankhaften Umwandlungen der Knorpelsubstanz wegen der Kürze der Krankheitsdauer noch nicht auf der Höhe der Entwicklung standen. Einen ähnlichen Fall theilte mir gleichfalls Prof. Payr aus seiner Erinnerung mit, wo bei einem im zweiten Decennium stehenden Kranken in der Gegend des dritten linken Rippenknorpels in Folge einer Schussverletzung eine Fistel bestand, die sich erst mit der Entfernung des verwundeten und inficirten Knorpels, der genau die oben erwähnte Beschaffenheit besass, schloss. Schon gar nicht lassen die mikroskopischen Bilder die Annahme ausschliesslich seniler Degeneration zu. Vielmehr stehen die histologischen Veränderungen stellenweise in einem directen Gegensatz, auf der einen Seite im Allgemeinen zunehmende Verkalkung, Gefäss- und Markraumbildung in der Grundsubstanz, sehr deutliche Knorpelkapseln, normal grosse oder geblähte, fettinfiltrirte oder fettig degenerirte Kalksalze enthaltende Knorpelzellen, auf der anderen Seite fortschreitende Verarmung an Kalksalzen, chemische Veränderung der Grundsubstanz in Form tinctoriell eigenartig hervortretender Streifen, die Heile durch Toxinwirkung entstehen lässt, feine Spalten, die wahrscheinlich in der Grundsubstanz in Folge der Brüchigkeit entstehen und nicht erst später durch die Präparation, die viel umfangreicher sind, auch nicht mit

den von Weichselbaum beschriebenen Zerklüftungen und Zersäuerungen des senil veränderten Knorpels identisch sind, Verschwinden der Knorpelkapseln, Schrumpfung und Absterben der Knorpelzellen. Doch sind nicht alle zu beobachtenden Veränderungen nur dem entzündlichen Process eigen, sie kommen auch bei seniler Degeneration vor, so das Vortreten der faserigen Structur durch Lösung der Kittsubstanz, die Entkalkung an Stellen der späteren Erweichung, Spaltenbildung, oberflächliche, lacunenartige Substanzverluste. Daneben finden sich Erscheinungen, die der senilen Degeneration vorausgehen (weisse, asbestartige Flecken) oder folgen (Markraumbildung). In allen Fällen fand sich in grösseren Spalten Blut vor, ohne dass Gefässe entdeckt werden konnten. Schliesslich waren im zweiten, vierten und fünften Fall in den tieferen, der Pleura näheren Schichten der Knorpel Andeutungen versuchter Abwehr von Seiten der Knorpelzellen in Form von Wucherung zu erkennen, die theilweise wieder dem allgemeinen Gewebstod verfielen, während sie im dritten Falle, wo die Veränderungen nicht diesen Grad erreicht hatten, erhalten blieben; daselbst fanden sich auch andere, von Heile beschriebene Erscheinungen, wie sie in grösserer Entfernung von dem Krankheitsherd vorzukommen pflegen und eine Steigerung der physiologischen Vorgänge bedeuten, so vermehrte Kalkeinlagerung in der Grundsubstanz in Form feinsten Körnchen.

Der vierte Fall schliesst sich in ätiologischer Beziehung eng dem zweiten an. Auch bei diesem erfolgte eine Infection des Knorpels (VII) durch Verletzung der oberflächlichen Schichten beim Abpräpariren der Krebsmetastase. Der inficirte Knorpel gab Anlass zur eitrigen Secretion, die sich durch einen engen Kanal ungenügend nach aussen entleerte. Die Folge davon war Secretretention und Andauung der benachbarten Knorpel. Im fünften Falle lag ein tuberculöser Process vor, der vom linken Sternoclaviculargelenk seinen Ausgang nahm, in die Umgebung durchbrach und langsam den ersten und später den zweiten Knorpel schädigte. Aehnliche Processe können sich an den Knorpeln auch aus anderer Aetiologie (Gonorrhoe, Lues) abspielen. Esquero hat gleiche Beobachtungen nach Magendarmerkrankungen, besonders nach Maltafieber (Barcelonafieber), gemacht. Davon werden befallen Menschen zwischen dem 15.—45. Lebensjahre; es kann, muss aber

nicht zur eitrigen Einschmelzung der betroffenen Knorpel kommen, die bald an der Vorder- bald an der Rückseite erkranken können und mit oft mehrfach gewundenen Fisteln nach aussen münden, manchmal fernab vom Entstehungsorte. Die Knorpel zeigten ebenfalls eine schmutzig-gelbe Farbe, an der Oberfläche ganz kleine Defecte in Form von Nischen und Buchten wie mit dem scharfen Löffel gesetzt.

Traumen können die Ansiedelung der Bakterien im Knorpel begünstigen, wofür Dittrich mehrere Beispiele anführt. In einem derselben zog sich ein 75-jähriger Mann, der durch 6 Wochen wegen eines Blasenkatarrhes zu Bette lag, durch einen Fall eine Chondritis zu. Auch im Anschluss an acute Infectionskrankheiten (Pneumonie) können Erkrankungen der Knorpel auftreten.

Von practischer Bedeutung ist die grosse Hartnäckigkeit, welche besonders die beiden ersten Fälle den therapeutischen Bestrebungen entgegensetzten. Trotz breiter Eröffnung des Krankheitsherdes und offener Wundbehandlung durch ausgiebige Tamponade konnte auf die Dauer die Bildung einer Fistel im ersten Fall, die Wiederholung derselben im zweiten nicht verhindert werden. Eine Heilung derselben liess sich trotz aller erdenklicher Reizmittel, trotz wiederholter Auskratzen und Saugbehandlung, wobei gegen das Zusammenklappen der Wundränder dicke Glasrohre in die Fistel eingeführt wurden, nicht erzwingen. Durch 3 Monate blieben die Wundverhältnisse unverändert, bis die Patienten selbst sich von der Nutzlosigkeit der weiteren Behandlung überzeugten und auf den ihnen schon längst gemachten Vorschlag einer radicalen Entfernung der Ursache eingingen. Selbst dann noch war die Heilungstendenz keine übermässige, und es bedurfte noch eines weiteren Monats, bis sich die allerdings weit offen gelassenen Wunden schlossen. Auf Grund dieser Erfahrungen wurde im dritten, vierten und fünften Fall der ganze Knorpel trotz nur sehr umschriebener Erkrankung entfernt und dies mit bestem Erfolg.

Der geringe Heilungstrieb derartiger Fisteln, die durch den erkrankten Knorpel veranlasst oder unterhalten werden, ist seit langem bekannt. Helferich hat schon im Jahre 1890 anlässlich seiner Beobachtungen über Chondritis typhosa darauf aufmerksam gemacht und eine radicale Behandlung (Entfernung des veränderten Knorpels sammt seinem Perichondrium) vertreten. Diesem Vor-

schlag stimmte von Bergmann auf Grund ähnlicher Erfahrungen bei. Desgleichen trat Küster für eine energische Therapie ein, indem er die mangelhaften Heilungen auf ungenügende Wegnahme von Knorpel zurückführte. v. Esmarch resecirte nach Dittrich bei tuberculöser Perichondritis wiederholt auch einen Theil der Rippe und des Sternum, ebenso Berg. Gegenüber diesem radicalen Vorgehen beschränkten sich andere Chirurgen (Madelung) auf eine mehr conservative Behandlung. So berichtete Bauer über mehrere Fälle, bei denen entweder nach Spaltung des Abscesses oder Erweiterung einer schon bestehenden Fistel, Entfernung des Granulationsgewebes und des erkrankten Knorpels mit dem scharfen Löffel bald oder nach Wiederholung des Verfahrens Heilung eintrat. Bauer jedoch giebt zu, dass die Fisteln Monate, selbst Jahre lang dauern können. Wilson berichtete über eine erfolglose Operation an einem posttyphösen Abscess, der dem VI. Rippenknorpel angehörte. Ähnliche Erfahrungen machten andere Operateure. Dittrich, der seine Beobachtungen an einem ziemlich reichlichen Material anstellen konnte, nimmt wegen der bereits von Riedinger hervorgehobenen Thatsache, dass die Veränderungen im Knorpel sich ziemlich weit vom ursprünglichen Herd geltend machen, gegen die besonders von den Franzosen befürwortete conservative Behandlung energisch Stellung und empfiehlt die Entfernung des Krankheitsherdes durch Resection, aber nicht allein der cariösen Stelle, sondern weit im Gesunden, am besten die Exstirpation des ganzen Knorpels sammt dem Perichondrium, weil von diesem Recidiv ausgehen kann.

Da die Heilung von dem Grad der Veränderungen im Knorpel abhängig ist, bei äusserlicher Betrachtung es aber nicht möglich ist, die Ausdehnung und das Fortschreiten derselben zu erkennen, so ist das radicale Verfahren, vollkommene Exstirpation des erkrankten Rippenknorpels sammt dem Perichondrium und den allenfalls gebildeten Chondrophyten, unter Umständen auch der verdächtig aussehenden benachbarten Knorpeln, besonders wenn sie bereits kleine, mit Granulationsgewebe ausgefüllte Substanzverluste zeigen, der Resection mit Rücksicht auf die Sicherheit des Erfolges vorzuziehen. Die conservative Behandlung dagegen ist ganz unsicher, kann Monate, selbst Jahre dauern und oft erst dann zum Abschluss

kommen, wenn die Natur selbst den kranken Knorpel ganz aufgelöst hat.

Herrn Prof. Payr danke ich bestens für die Ueberlassung des Materiales.

Literatur.

1. Arnold, Virch. Arch. Bd. 13.
2. Barbacci, Periostite costale suppur. a bacillo del tifo. Sper. 1891.
3. Bauer, Inaug.-Dissert. Rostock 1894.
4. Berg, Nord. med. Ark. 1895.
5. Bubnoff, Sitzungsber. d. k. Acad. d. Wissensch. i. Wien. Bd. 57.
6. Bunts, Med. News. 25. März.
7. Burci u. Anzilotti, Mens. chir. publ. i. on. a. Bottini nel 25 a. u. d. s. insèg. Palermo 1903.
8. Bush and Symes, The Practitioner. 1900
9. Cohnheim, Unters. üb. d. embol. Process. Berlin 1872.
10. Colomiatti, Gazzett. clin. di Torino. 1873.
11. Condamini, c. n. Hübener.
12. Dittrich, Festschr. f. Fried. v. Esmerch. Kiel 1893.
13. Dmochowski u. Janowski, Ziegl. Beiträge. Bd. 17.
14. Esquero. Ref. Centralbl. f. Chir. 1906. No. 17.
15. v. Ewetzky, Unters. a. d. path. Inst. i. Zürich 1875. Heft 3.
16. A. Fraenkel, Congress f. innere Med. 1887.
17. E. Fraenkel, Jahrb. d. Hamb. Staatskrank. 1889.
18. Genzmer, Virch. Arch. Bd. 67.
19. Gerlach, Ueber d. Verh. d. indigösch. Natr. i. Knorpelg. leb. Thiere. Erlangen 1876.
20. Heitzmann, Wien. med. Jahrb. 1872.
21. Helferich, Ref. Centralbl. f. Chir. 1890. Deut. med. Woch. 1891.
22. Heile, Virch. Arch. Bd. 163.
23. Hénocque, Gaz. méd. 1873.
24. Hertwig, Arch. f. mikr. Anat. Bd. IX.
25. Hoffmann u. Langerhans, Virch. Arch. Bd. 48.
26. Hübener, Grenzgeb. f. in. Med. u. Chir. Bd. 2.
27. Klemm, Arch. f. klin. Chir. Bd. 46 u. 48.
28. Küster, Ein chirurg. Triennium.
29. Lampe, Deutsch. Zeitschr. f. Chir. Bd. 53.
30. Lexer, Volkmann'sche klin. Beiträge. No. 137.
31. Löw, Wien. klin. Woch. 1897.
32. Matsuoka, Virch. Arch. Bd. 175.
33. Mori, Deutsch. Zeitschr. f. Chir. Bd. 76.
34. Noris, Stud. a. d. Inst. f. exp. Pathol. 1870.
35. Nycamp, Arch. f. mikrosk. Anat. 1877.

36. Paget, St. Barth. Hosp. Rep. 1878 c. n. Centr. f. Chir. 1878.
 37. Parsons, The John Hopkin's Hosp. Rep. V. 1895.
 38. Pennisi, Sez. chir. 1904.
 39. Petrone, Annal. univ. 1874.
 40. Ponfiock, Virch. Arch. Bd. 48.
 41. Riedinger, Deutsch. Chir. Lief. 42. Stuttgart 1888.
 42. Schuchardt u. Krause, Chir. Krankh. d. Knoch. u. Gelenke. Deutsche Chir. Lief. 28.
 43. Socolew, Virch.-Hirsch Jahresb. 1870.
 44. Solger, Arch. f. Anat. u. Physiol. 1886.
 45. Solger, Arch. f. mikr. Anat. Bd. 42.
 46. Spina, Sitzungsab. d. Acad. d. Wissensch. Wien 1879.
 47. v. d. Stricht, Arch. de biolog. Tome VII.
 48. v. d. Stricht, Wien. med. Jahrb. 1877.
 49. Stricker u. Reitz, Sitzungsab. d. Acad. d. Wissensch. Wien. Bd. 55.
 50. Tanja, Weekblad 1899.
 51. Tillmanns, Arch. f. Anat. Bd. X.
 52. Valentini, Deutsch. med. Wochenschr. 1889, 1892.
 53. Waldeyer, Virch.-Hirsch Jahresb. 1875.
 54. Weichselbaum, Pathol. Histol. 1892.
 55. Wilson, Med. and surg. Reports. Philadelphia 1891.
 56. Wolters, Arch. f. mikrosk. Anat. Bd. 40.
 57. Ziegler, Lehrb. d. spec. Pathol. 1898.
 58. Zuckerkandl, Sitzungsab. d. Acad. d. Wissensch. Wien. Bd. 91.
-

XLV.

Der retroperitoneale Abscess im Zusammenhang mit den Erkrankungen der Gallenwege.¹⁾

Von

Professor Dr. Sprengel (Braunschweig).

(Mit 4 Textfiguren.)

M. H.! Ich muss bezweifeln, ob selbst in einer Versammlung wie der gegenwärtigen viele sind, die mehrfach oder überhaupt Gelegenheit gehabt haben, die im eigentlichen Sinne retroperitoneale Entwicklung von Abscessen im Zusammenhang mit Erkrankung der Gallenwege zu beobachten. Ich sage absichtlich „retroperitoneal im eigentlichen Sinne“, um die zweifellos nicht seltenen Fälle von vornherein auszuschliessen, in denen gewisse Abschnitte des complicirten subhepatischen Raumes durch vorgängige Verwachsungen abgekapselt, sozusagen extraperitonealisirt sind, sodass eine sich entwickelnde thatsächlich intraperitoneale Eiterung den Eindruck des retroperitonealen Fortschreitens machen könnte.

Dass jene ersteren Entzündungsformen, die ich bei meiner Besprechung ausschliesslich im Auge habe, bisher nur ganz ausnahmsweise gefunden sind, darf ich annehmen, theils nach einer ziemlich genauen Durchforschung der Literatur, theils nach meinen persönlichen, zwar auf diesem Gebiet nicht besonders umfassenden, aber immerhin auf der genauen Beobachtung von etwa 170 operativ behandelten Fällen von Gallensteinerkrankungen. Ich habe unter

¹⁾ Auszugsweise vorgetragen am 3. Sitzungstage des XXXVI. Congresses der Deutschen Gesellschaft für Chirurgie, 5. April 1907.

ihnen nur einen einzigen, gleich zu beschreibenden einschlägigen Fall beobachtet.

Was die Erfahrung anderer angeht, so habe ich in der neueren, wohl als vollständig zu betrachtenden Zusammenstellung von Bardeleben¹⁾ aus dem Jahre 1906, welche die Literatur seit dem bekannten Werk von Langenbuch²⁾ aus dem Jahr 1897, eine Ziffer von etwa 1000 Einzelarbeiten umfasst, vergebens nach einer einzigen Publikation über diesen Gegenstand gesucht und in dem Verzeichniss von Langenbuch finde ich nur 6 einschlägige, wenn auch nicht gleichartige Fälle, aus denen sich ein typisches Bild keineswegs ablesen lässt. Ich komme später auf sie zurück.

Mein eigener Fall war folgender:

Marie Th., 42 J., Ehefrau. Aufg. 5. 12. 06. Gest. 11. 12. 06.

Die Kranke leidet schon seit 12—15 Jahren an „Magenkrämpfen“. Die jetzige Erkrankung hat am 22. November begonnen mit heftigen kolikartigen Schmerzen in der Oberbauchgegend, die in den Rücken ausstrahlen. Dabei Fieber. Kein Ikterus. In den letzten Tagen soll der Urin dunkel, der Stuhl dagegen nicht verändert gewesen sein. Abgang von Gallensteinen ist nicht beobachtet.

Status: Frau in gutem Ernährungszustand, ohne Icterus. Temp. 39^o, Puls ca. 100. Urin ohne Eiweiss, Zucker und Gallenfarbstoff. Untere Lebergrenze nicht verschoben. Traube'scher Raum in Ordnung. Die rechte Bauchseite wird von einer, den Bauchdecken nicht direct anliegenden, oben von der Leber nicht abzugrenzenden, etwas druckempfindlichen Resistenz eingenommen, die vom Lig. inguinale durch eine mehrere Finger breite freie Zone abgegrenzt ist. Dämpfung besteht über dieser Resistenz nicht. Die übrigen Abschnitte des Bauches zeigen normales Verhalten.

Diagnose: Es wurde Cholelithiasis der Gallenblase mit einem auf die Umgebung fortgeleiteten entzündlichen Process angenommen; die Möglichkeit einer retroperitonealen Eiterung wurde nicht in Erwägung gezogen.

Operation am 6. 12. in Chloroformtrophnarkose. Der Befund wurde unmittelbar nach der Operation von mir diktirt.

Längsschnitt durch den rechten Rectus. Das Peritoneum erscheint wenig betheiligt, während man den Eindruck hat, als ob retroperitoneal eine stärkere Resistenz bestände. Die Gallenblase selbst ist in ihrem Fundustheil ziemlich frei, mit Steinen gefüllt, dagegen um so fester verwachsen, je weiter man nach hinten an den Hals der Gallenblase gelangt. Die Verwaesungen betreffen den pylorischen Abschnitt des Magens und das Duodenum, während das Colon und

¹⁾ v. Bardeleben, Erfahrungen über Cholecystektomie und Cholecysten-terostomie nach 286 Gallensteinlaparotomien. Jena, Gustav Fischer.

²⁾ Langenbuch, Chirurgie der Leber und Gallenblase. Deutsche Chirurgie. Lief. 45c.

auch das Netz nicht direct betheiligt sind. Als zur Isolirung der Gallenblase und zur Freilegung des Foramen Winslowii und des Lig. duodenohepaticum etwas stärkere Gewalt angewendet wird, kommt nahe dem untersten Theil des Gallenblasenhalses eine Spur gallig gefärbten Breis zu Tage, der den Eindruck erweckt, als könne es sich um eine intra operationem geschehene Verletzung der Gallenwege mit Austritt ihres Inhalts handeln. Es zeigt sich indessen

Fig. 1.



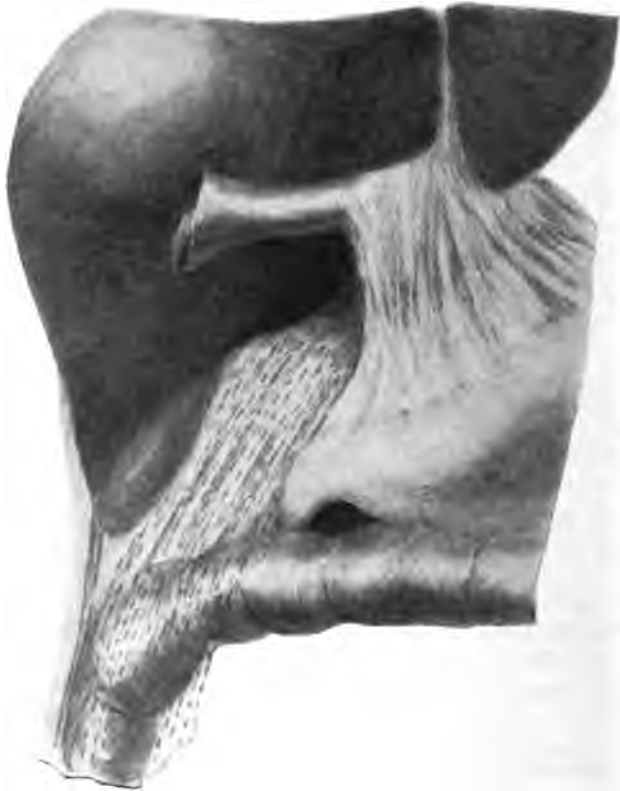

bald, dass die letzteren unverletzt geblieben sind und der gallig gefärbte Brei aus einem Hohlraum stammt, dessen genaue Lage erst klar zu stellen ist, nachdem man eine dicke, vor demselben liegende, wie es scheint präformirte (nicht reinentzündliche) Bindegewebslage quer durchtrennt hat. Es stellt sich weiterhin als zweifellos heraus, dass dieses dicke Bindegewebslager dem Lig. hepato-colicum, resp. phrenico-colicum entsprechen muss. Der erwähnte Hohlraum wird begrenzt nach hinten von der hinteren Bauchwand, nach aussen vom Lig. hepato-colicum (resp. von der rechten Niere), nach vorn von der Flexura hepatica und dem Colon ascendens; weiter nach oben von der Pars descendens duodeni.

Oben hat er offenbar in schmalem Umfange der Gegend des Gallenblasenhalses angelegen. Der Hohlraum ist mit gallig gefärbten Bindegewebsmassen, offenbar dem retroserösen Gewebe entstammend, gefüllt und reicht nach unten bis in die Mitte des Colon ascendens. Eigentlicher Eiter befindet sich nicht in demselben, wohl aber (cf. Fig. 1, der gestrichelte Theil soll den Umfang des Abscesses andeuten) etwas gallig gefärbte Flüssigkeit.

Die mikroskopische Untersuchung (Dr. Borrmann) ergab, dass die Gewebsetsen aus Fibrin, Leukocyten, Blut und etwas bindegewebigem Substrat bestehen (viel Plasmazellen); ohne Specificität. Entzündliches Product.

Eröffnung der Gallenblase, Entfernung der Steine, Exstirpation der Gallenblase. Tampon auf den Stumpf des Cysticus. Tampon und Drain in die hinter dem Colon gelegene Höhle und an das Colon ascendens. Partielle Naht der Bauchdecken unter Benutzung von 2 durchgreifenden Silbernähten. Drain und Tampons werden durch eine oben offen gelassene Lücke des Laparotomieschnittes herausgeleitet.

Verlauf in den ersten 4 Tagen günstig. Am 10. 12. plötzlich Verschlechterung des Befindens unter Zunahme der Frequenz des kleiner werdenden Pulsus. Schmerzen beim Urinlassen.

11. 12. Exitus unter nicht sehr deutlichen peritonitischen Symptomen.

Als Resultat der Autopsie wurde von Herrn Dr. Borrmann zusammengefasst:

Perforation des D. choledochus dicht neben der Einmündung des D. cysticus. Starke Dilatation des D. choledochus. Bronchopneumonische Herde im rechten Unterlappen. Pleuraadhäsionen links. Oedema pulmonum. Peritonitis fibrinosa non diffusa. Mässige braune Atrophie des Herzens.

Es ist hinzuzufügen, dass der Raum hinter dem Colon ascendens unregelmässige Wandungen aufwies und mit den beschriebenen gallig gefärbten Bindegewebssetsen locker gefüllt war.

Von besonderem Interesse musste es sein, den Zusammenhang mit den Gallenwegen festzustellen. Diesem Theil der Section wurde daher eine ganz besondere Aufmerksamkeit zugewendet.

Ich lasse das von Herrn Dr. Borrmann dictirte Protokoll wörtlich folgen:

„Der D. choledochus wird vom Duodenum her aufgeschnitten. Es ergibt sich, dass derselbe bis auf Kleinfingerdicke erweitert ist und wenig braungelbe, zähe Galle enthält. Von der Gallenblase ist ein 3 cm langer, oben vernähter Stumpf zurückgeblieben. Beim Einschieben einer Sonde in diesen Stumpf von oben her gleitet dieselbe durch den nur mässig erweiterten D. cysticus und kommt an normaler Stelle im D. choledochus heraus. An dieser Stelle findet sich nach links seitlich von der Einmündung an der hinteren Circumferenz des D. choled. eine ca. 3 mm im Durch-

messer haltende, fast kreisrunde Perforationsöffnung mit glatten Rändern, durch die man mit der Sonde in jene anfangs (im Protokoll) erwähnte Höhle gelangt, die tamponirt war und sich hinter dem Colon ascendens nach unten erstreckte. Der D. cysticus und

Fig. 2.



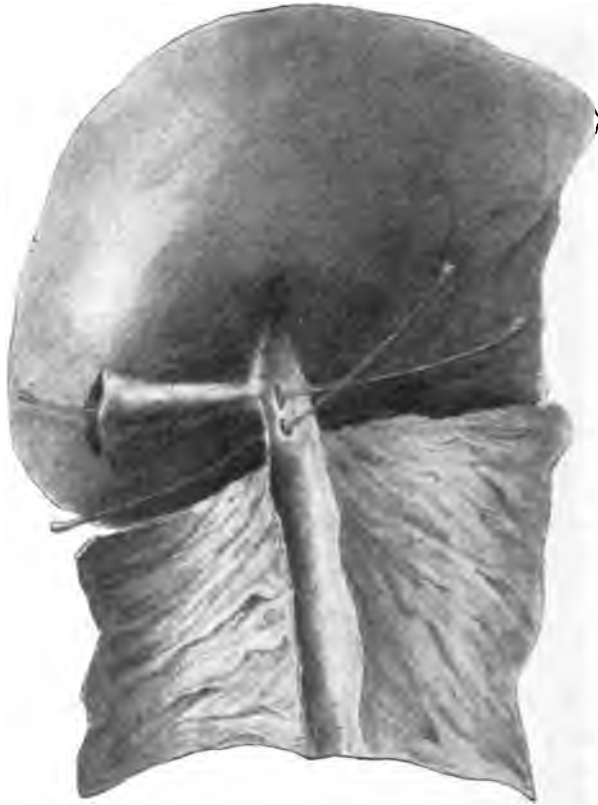

die Hepatici wie auch der übrige Choledochus sind ohne jegliche Veränderungen, auch finden sich keine Steine in ihnen.“

Die nebenstehende schematische Zeichnung (Fig. 2) giebt eine Vorstellung von dem Befund.

Sie zeigt als zweifellose Ursache der retroperitonealen Affection eine ganz umschriebene, linsengrosse Perforation im D. choledochus, durch welche die Sonde frei in das mit Galle und Eiter imbibirte retroperitoneale Gewebe gelangt. Was aber am auf-

fallendsten erscheint, ist der Umstand, dass die Perforation in einem Choledochus stattgefunden hatte, der keinen Stein enthielt und (abgesehen von mässiger Erweiterung) auch nicht die Kennzeichen des chronischen Steinverschlusses aufwies; auch die Papille war frei, wie denn intra vitam kein Symptom von fehlendem oder mangelhaftem Gallenabfluss bemerkt worden war.

Ich kann demnach auch die Frage, wie die Perforation zu Stande gekommen war, nicht mit Sicherheit beantworten. Eine Vermuthung könnte man allenfalls aus dem Umstande gewinnen, dass die Stelle der Perforation genau in der Höhe der Einmündung des D. cysticus resp. an einer seitlich von ihm gelegenen Stelle der Choledochuswand ihren Sitz hatte (also etwas höher, als auf Fig. 2 angegeben), dass ferner, wie schon gesagt, die Gallenblase ziemlich prall mit kleinen und mittelgrossen Steinen gefüllt war, und die Kranke an häufig wiederkehrenden Gallensteinkoliken gelitten hatte.

Hält man diese Momente zusammen, so liegt die Möglichkeit nicht zu fern, dass ein den D. cysticus passirender Stein ungewöhnlich lange in der Mündung desselben stecken geblieben sein und eine Usur und schliesslich eine Perforation desselben herbeigeführt haben könnte.

Man müsste dann weiter annehmen, dass der Stein später in den D. choledochus eingewandert ist und die Papille passirt hat; denn er wurde weder in den tiefen Gallenwegen noch in dem retroperitonealen Hohlraum gefunden; eine Auswanderung des Steins in letzteren hat sicher nicht stattgefunden.

Ob sich der Vorgang, für den auch die Erweiterung des D. choledochus sprechen würde, thatsächlich so abgespielt hat, muss ich dahin gestellt sein lassen, bin aber für jede, aus einer reicheren Erfahrung stammende, bessere Erklärung dankbar. Bemerken will ich noch, dass eine Stenose des Choledochus, etwa duodenalwärts von der Einmündungsstelle des D. cysticus nicht vorlag, und dass für die Annahme, es könne sich um einen absonderlich geformten, etwa mit einem Fortsatz versehenen Stein gehandelt haben, wie ihn Reinhard — allerdings wohl in einem wesentlich grösseren Exemplar als hier in Frage kommen könnte — im Jahre 1899 der freien Vereinigung der Berliner Chirurgen vorgestellt hat, jeder Anhalt fehlt.

Im Uebrigen liegt für mich der Anlass zu der vorstehenden Besprechung nicht sowohl in der Thatsache und dem Mechanismus der Perforation, als vielmehr in dem retroperitonealen Entzündungsprocess, der sich an dieselbe anschloss, und der mehrere Fragen theoretischer und praktischer Natur bei mir angeregt hat.

Zunächst die theoretischen Fragen nach der Häufigkeit der in Rede stehenden Localisation der Entzündung und nach dem Mechanismus ihrer Entstehung.

Was die erstere anlangt, so habe ich bereits einleitend hervorgehoben, dass ich in der gesammten Literatur über Cholelithiasis und die durch sie bedingten Folgekrankheiten im Ganzen nur sechs Fälle habe feststellen können, welche genau genug beschrieben sind, um als einschlägig zu gelten.

Es sind die Folgenden, die ich nach den Werken von Courvoisier¹⁾ und Langenbuch (l. c.) habe auffinden, leider nur zu einem beschränkten Theil im Original habe einsehen können.

Der erste stammt von Mussey²⁾ aus dem Jahre 1836. Es handelte sich um eine 70jährige Frau, die vielfach an Koliken gelitten hatte. Der Tod erfolgte nach fünftägigen epigastrischen Schmerzen, Fieber, Icterus. Es fand sich ein Stein im Choledochus. Die Perforation hatte ihren Sitz in der oberen Wand der Gallenblase, von wo aus sich ein perinealer, retroperitonealer Gallenerguss gebildet hatte.

Den zweiten Fall beschreibt Potain³⁾ (1861); ich muss es indessen nach der Durchsicht der Originalarbeit als kaum berechtigt bezeichnen, ihn hier anzureihen, da die Perforation der Gallenwege nicht sicher nachgewiesen ist, vielmehr von einer ulcerirten Stelle der Gallenblasenmucosa eine Art Imbibition des Peritoneums und des Zellgewebes in der Umgebung des D. choledochus (?) bei gleichzeitiger Peritonitis stattgefunden haben soll. Die Darstellung ist so wenig verständlich, dass ich Bedenken trage, den Fall zu verwerthen.

Der dritte und vierte Fall stammen von M. Roth⁴⁾ (1881). Es soll sich in dem dritten um einen subhepatischen Abscess bei

¹⁾ Courvoisier, Casuistisch-statistische Beiträge zur Path. und Chir. der Gallenwege. Leipzig, F. C. W. Vogel. 1890.

²⁾ Mussey, Boston med. surg. journ. 1836. Vol. 14, p. 264—66.

³⁾ Potain, Bull. soc. anat. 1861. p. 358—364.

⁴⁾ M. Roth, Correspondenzbl. f. Schweizer Aerzte. 1881.

einem 29jährigen, an Typhus verstorbenen Mann gehandelt haben. Die steinhaltige Gallenblase war am Halse frei in die Bauchhöhle und ins retroperitoneale Gewebe perforirt.

Der vierte Fall betraf ebenfalls einen 29jährigen Mann; die kurze Epikrise lautet bei Roth: Perforation des D. choledochus in das retroperitoneale Zellgewebe; jauchige Pylephlebitis; Leberabscess; Peritonitis durch Perforation eines Leberabscesses.

Ueber einen fünften Fall finde ich bei Langenbuch nur die kurze Angabe, dass Trousseau einen von der Gallenblase aus angeregten perinephritischen Abscess beobachtet habe.

Am ausführlichsten kann ich über den sechsten Fall berichten, dessen Geschichte sich in Naunyn's¹⁾ Klinik der Cholelithiasis (1892) findet.

Es handelte sich „um eine 60jährige Frau, die mit Icterus und Ascites in die Klinik kam und dort nach einigen Tagen starb. Bei der Section fand sich im D. choledochus, dicht über der Portio duodenalis, ein grosser Gallenstein. Chol. sehr erweitert, mit breiter Oeffnung perforirt. Durch die Perforationsöffnung gelangt man in einen mit Bilirubinkalkniederschlägen und galligem Eiter gefüllten Sack, der mit einer gallig-eitrigen Infiltration des retroperitonealen Gewebes zusammenhängt. Letztere erstreckt sich nach unten lateralwärts hinter dem Colon ascendens bis zur Fossa iliaca hinunter (Proc. vermif. frei), medianwärts bis zur V. cava ascendens, deren Wand perforirt ist, und in welcher sich ein weicher Thrombus findet. In diesem finden sich, ebenso wie in dem retroperitonealen Infiltrate, gelbe, bröcklige Massen, anscheinend Bilirubinkalkniederschläge.“

Der letzte Fall hat namentlich deshalb eine nahe Beziehung zu dem unsrigen, weil sich die „gallige Eiterung“ nach unten lateralwärts hinter dem Colon ascendens bis zur Fossa iliaca hinunter erstreckte und auch die Perforationsstelle im D. choledochus gefunden wurde. In seinem weiteren Verlauf gewann er eine andere Wendung dadurch, dass sich die Entzündung bis gegen die V. cava ausbreitete, deren Wand perforirt war, und in der ein anscheinend Bilirubinkalkniederschläge enthaltender Thrombus gelegen haben soll.

¹⁾ Naunyn, Klinik der Cholelithiasis. Leipzig, Vogel 1892.

Sehen wir von diesen letzteren, in der Literatur einige Male (cf. Frerichs¹⁾ u. A.) erwähnten Vorkommnissen ab, so wird man annehmen dürfen, dass der anatomische Vorgang in dem Naunynschen Fall dem unsrigen ziemlich nahe gestanden haben muss.

Die übrigen werden sich in pathogenetischer Beziehung schon deshalb kaum ernstlich verwerthen lassen, weil die Perforation mit Ausnahme des einen, sehr fragmentarisch beschriebenen, durch Peritonitis complicirten Falls von Roth, stets in der Gallenblase erfolgt zu sein scheint.

Die literarische Ausbeute ist also auffallend gering. Sie lässt sich um etwas vergrössern, wenn man die Folgezustände traumatischer Perforationen der Gallenwege mit heranzieht.

Von den beiden aus der neuesten Zeit — und zwar beide aus dem Jahre 1903 — stammenden Arbeiten über die traumatischen subcutanen Rupturen der Gallenwege von Florian Hahn²⁾ und Lewerenz³⁾ kommt vorwiegend die letztere wegen ihrer umfassenden statistischen Uebersicht für uns in Betracht.

Lewerenz erwähnt aus der Literatur folgende Fälle:

1. Fall von Wainwright (1799). Contusion der Magengegend durch Sturz mit dem Pferde. Allmählich zunehmende fluctuirende Schwellung des Leibes, Icterus, Brustbeklemmung. Tod nach 8 Wochen. Bei der Section präsentirt sich ein cystischer Tumor, welcher das ganze Hypogastrium und einen Theil der Nabelgegend einnimmt und ca. 12—15 Liter einer galligen Flüssigkeit enthält, die sich retroperitoneal bis ins kleine Becken gesenkt hat. Wegen ausgedehnter Verwachsungen der gesammten Baucheingeweide ist die Auffindung der Rissstelle, deren Sitz in dem leberwärts beträchtlich erweiterten Hepaticus (oder einem Hauptaste desselben) vermuthet wird, nicht möglich. Der retroperitoneale Sack soll sich auf der Rückseite des Colon ascendens nach abwärts bis ins Becken hinein erstreckt haben, um schliesslich umkehrend auf der Rückseite der Flexura sigmoidea und des Colon descendens aufwärts bis zur linken Zwerchfellkuppel sich fortzusetzen.

¹⁾ Frerichs, Klinik der Leberkrankheiten. Bd. II. S. 506.

²⁾ Florian Hahn, Subcutane Rupturen der Gallenwege. Langenb. Archiv. Bd. 71 (1903). S. 1024.

³⁾ Lewerenz, Ueber die subcutanen Rupturen der Gallenwege traum. Ursprungs, nebst einem casuist. Beitr. Langenb. Archiv. Bd. 71 (1903). S. 111.

2. Janeway 1874. Ruptur der Gallenblase nach Sturz. †. Obduction: An der rupturirten Gallenblase alte Adhäsionen, welche möglicherweise zur Verletzung des Organs disponirt haben. Reichlicher Gallenerguss (retroperitoneal?).

3. Dixon 1887. Ein 32jähriger Mann zeigte nach einem Sturz aus der Höhe ausser verschiedenen Wunden peritoneale Reizerscheinungen. Anschwellung des Leibes durch Flüssigkeitserguss, Icterus. Probepunction in der Ileocöcalgegend ergab Galle. Laparotomie; Cholecystectomie 8 Tage nach der Verletzung wegen Ruptur und starker Zerfetzung der Gallenblase. Nach der Operation nimmt der Icterus zu. † 17 Tage nach der Operation an Cholämie. Obduction: Im Choledochus sind 2 Concremente eingeklemmt, welche möglicherweise erst durch das Trauma dorthin verschleppt wurden. Die Galle war entlang dem hinteren Rande des Colon ascendens, also retroperitoneal, abwärts geflossen.

Auch in dem Fall von Florian Hahn hatte anscheinend aus dem tief unten verletzten Choledochus ein retroperitonealer Gallenerguss stattgefunden, der sich hinter dem Colon transversum nach abwärts und weiter durch einen Spalt wieder in den Peritonealraum ergoss. Der Fall gelangte zur Heilung; eine ganz genaue anatomische Feststellung konnte bei der schnell zu beendenden Operation nicht gemacht werden.

Damit ist die literarische Ausbeute — auch einschliesslich der traumatischen Fälle — so weit ich sehen kann, erschöpft. Ich habe selbstverständlich auch die neueren grossen Arbeiten der auf dem Gebiet der Gallensteinchirurgie besonders erfahrenen deutschen Autoren, namentlich die von Riedel, Körte und Kehr nach weiterem Material über den uns beschäftigenden Gegenstand durchforscht. Aber ohne Erfolg. Die genannten Autoren thun der retroperitonealen Entzündung im Anschluss an die Gallensteinerkrankung kaum Erwähnung. Kehr berührt in der Discussion vom Chirurgen-Congress 1904 und ebenso seiner „Technik der Gallensteinoperationen“ (1905) ganz gelegentlich die retroperitonealen resp. retroduodenalen Entzündungen, zu denen die Mobilisirung des Duodenum resp. die retroduodenale Choledochotomie eventuell Anlass geben können. Körte¹⁾, der dieses ablehnende Urtheil über

¹⁾ Körte, Beitr. zur Chir. der Gallenwege und der Leber. Berlin 1905. August Hirschwald.

die genannte Operation nicht theilt, streift auch nur aus diesem Anlass die retroperitonealen Entzündungen.

Viele andere deutsche Arbeiten, in denen man nach ihrem Titel eine Berücksichtigung der uns beschäftigenden Entzündungsform allenfalls erwarten sollte — ich nenne z. B. die Arbeiten von Loebker, Haasler (1899), Lefmann 1904, Lorenz 1905, Payr, Stieda, Rost 1904, Zurhorst 1903 — lassen das Thema der retroperitonealen Entzündung völlig unberücksichtigt.

Ob ich aus diesem Schweigen entnehmen soll, dass die in Frage stehenden Vorkommnisse den Autoren thatsächlich nicht vorgekommen sind, oder dass sie dieselben als practisch belanglos betrachten, lässt sich nicht entscheiden.

Richtig ist, dass die mir bekannt gewordenen Fälle so gut wie ausnahmslos unglücklich verlaufen sind und deshalb zunächst mehr das Interesse der Obducenten als das der Operateure beanspruchen. Indessen ich habe bei meinem Fall, der freilich auch einen schlechten Ausgang genommen hat, doch den Eindruck gewonnen, dass ich seiner vielleicht Herr geworden wäre, wenn ich über ähnliche Vorkommnisse aus eigener oder fremder Erfahrung verfügt hätte. Auch der Gedanke liegt nicht allzu fern, dass, wenn die retroperitonealen von den Erkrankungen der Gallenwege ausgehenden Entzündungen ein gewisses typisches Verhalten erkennen liessen, wenn man über den Mechanismus ihrer Entstehung oder ihres Verlaufs eine genauere Vorstellung hätte als bisher, vielleicht auch für ihre bessere Erkennung und Behandlung der richtige Weg gefunden werden möchte.

Aus dieser Ueberlegung bitte ich, die folgenden pathogenetischen Bemerkungen anzusehen, die ich zum Theil aus der Betrachtung meines eigenen und der wenigen einigermaassen genau beschriebenen Fälle in der Literatur, zum Theil aus einigen anatomischen Untersuchungen, die ich im Anschluss an meine eigene Beobachtung angestellt habe, herleite.

Recapitulire ich zunächst die obige Zusammenstellung, so muss ich zwar von vornherein bekennen, dass dieselbe schon deswegen recht unzulänglich erscheinen muss, weil die Autoren nur in wenigen Fällen eine für die nachträgliche Beurtheilung ausreichende Beschreibung ihrer Fälle geliefert haben. Auch der Umstand, dass die zur Verfügung stehenden Fälle ganz vorwiegend einer etwas

zurückliegenden Zeit entstammen, welche sich nicht in demselben Maasse wie die heutige die Betrachtung abdominaler Erkrankungen vom practischen Gesichtspunkt angelegen sein liess, fällt erschwerend ins Gewicht.

Trotz dieser Bedenken scheint mir der Hinweis nicht ganz werthlos zu sein, dass unter den von mir gesammelten 6 Beobachtungen im eigentlichen Sinne retroperitonealer gallig-eitriger Entzündung der einzige genauer beschriebene Fall Naunyn's, zugleich der einzige, in welchem die Perforationsstelle wie in unserem Fall im Choledochus sass, auch in seiner anatomischen, ausgesprochen retrocolischen Entwicklung dem unsrigen durchaus an die Seite zu stellen ist. Es dürfte des weiteren von einer gewissen Bedeutung sein, dass in den 4 traumatischen Fällen, die ich vorwiegend wegen ihres anatomischen Verhaltens hier anziehe, 2 Mal der retroperitoneale Gallenerguss ganz ausgesprochen im retrocolischen Zellgewebe sich localisirt hatte und in dem Falle von Fl. Hahn anscheinend dieser Gegend sehr nahe lag.

Füge ich hinzu, dass man in unserem Fall den Zusammenhang der Perforationsstelle mit dem retrocolischen Gewebe noch jetzt an dem Präparat deutlich erkennen und bei der Operation und Autopsie mit voller Sicherheit feststellen konnte, so wird man mindestens eine grosse Neigung der uns beschäftigenden Entzündungsform sich auf das retrocolische Gewebe fortzupflanzen, resp. in ihm vorwiegend sich zu entwickeln, zugeben dürfen.

Das wird durchaus verständlich, wenn man sich die anatomischen Beziehungen gegenwärtig hält, in denen das retroperitoneale Bindegewebe einerseits mit den Gallengängen, andererseits mit der retrocolischen Gegend sich befindet.

Bei oberflächlicher anatomischer Betrachtung möchte man sich sogar wundern, dass die an Perforationen sich anschliessenden Folgezustände sich ganz vorwiegend intraperitoneal und so selten retroperitoneal entwickeln und fortpflanzen. Die grossen Gallengänge treten bekanntlich auf ihrem Wege von der Gallenblase und der Leberpforte mit der nach hinten von ihnen gelegenen Pfortader und der neben ihnen verlaufenden A. hepatica zwischen die Blätter des Lig. duodenohepaticum, das die vordere Wand des Foramen Winslowii bildet. Sie sind locker eingeschlossen von den Maschen des subserösen Bindegewebes, das in gleicher Weise auch

die retroperitoneale Serosa des Bauchraums sozusagen unterfüttert. Erinuert man sich, dass die Blätter des Lig. duodeno-hepaticum, sobald sie nach unten an das Duodenum und Pankreas gelangen, auseinanderweichen, um theils diese beiden Organe von vorn her zu bedecken und zu extraperitonealisieren, theils das Foramen Winslowii umrandend, nach links die Hinterfläche der Bursa omentalis zu bekleiden, nach rechts das obere Blatt des Mesocolon transversum resp. die Peritonealfalten bilden zu helfen, welche sich zwischen Flexura hepatica, Niere und Leber ausbreiten, so scheint ein fast directer Weg von dem Bindegewebe des Lig. hepato-duodenale und dem subserösen Bindegewebe der rückwärtigen Bauchwand sich zu ergeben.

Man sollte denken, dass ganz besonders in den Fällen, wo die Perforation den intraligamentären Theil des Choledochus betrifft, in erster Linie also in einem Fall wie dem unseren, wo die Perforation am Zusammenfluss beider Kanäle, nach den geläufigen anatomischen Annahmen etwa in der Mitte des Lig. hepato-duodenale erfolgte, der eben beschriebene Weg der gegebene sein müsste.

Trotzdem halte ich mich berechtigt anzunehmen, dass die Entstehung der retroperitonealen galligen Eiterung nicht auf diesem Wege erfolgt.

Aus mehreren Gründen.

1. Zunächst ergab die Beobachtung bei der Operation unseres Falles und lässt die Untersuchung des Präparats, wenn auch entsprechend weniger deutlich erkennen, dass die gallige Eiterung sich nicht auf dem Wege zwischen den Serosaplatten des Lig. duodeno-hepaticum auf das retroperitoneale Bindegewebe der Rückwand ausgebreitet, sondern dass mit der Perforation des D. choledochus gleichzeitig eine Perforation im hinteren Serosablatt des Ligaments stattgefunden hatte. Die Oeffnung mündete direct in die Abscesshöhle hinter dem Peritoneum; es muss also zunächst eine Verlöthung der Rückseite des Ligaments mit dem wandständigen Peritoneum an der Rückseite des Bauches, Destruction des letzteren und Eröffnung des Retroperitoneums stattgefunden haben. Die Umgebung des Duodenum und Pankreas war frei.

2. Versucht man durch Injection von Farbflüssigkeit zwischen die Blätter des Lig. hepato-duodenale den Weg zu zeichnen, den ein hier entstehendes entzündliches Infiltrat verfolgen müsste, so

gelingt es nicht ohne Weiteres, einen Zusammenhang zwischen dem intraligamentären Gewebe und dem subserösen Bindegewebe der Rückwand des Abdomens herzustellen. Ich habe diese Versuche an einer Reihe von mageren Leichen — nur diese eignen sich zu dieser Untersuchung — in etwas verschiedener Anordnung vorgenommen. Man kann entweder so vorgehen, dass man nach Aufklappen der Leber mit dem in das Foramen Winslowii eingeführten Finger das Lig. duodeno-hepaticum anspannt, um nun die Injection parallel mit dem bei derartigen Leichen meist gut

Fig. 3.



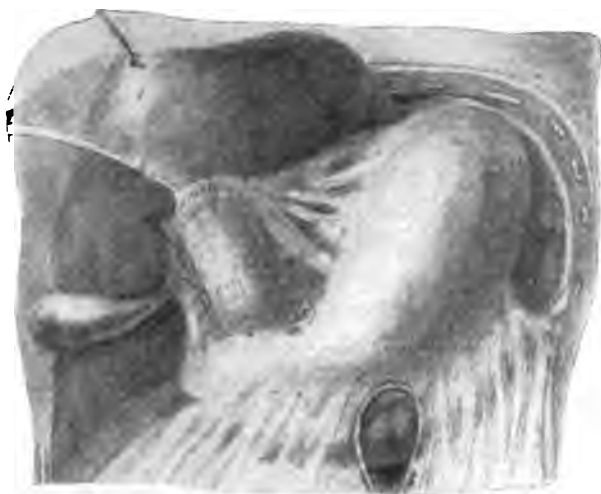

fühlbaren oder beim Ausdrücken der Gallenblase als leicht grünlicher Strang sichtbaren Choledochus vorzunehmen; oder aber man kann nach Eröffnung der Pars descendens duodeni sich die Papille aufsuchen, die Nadel in den D. choledochus einführen, die Wand desselben durchstossen und auf diesem Wege ebenfalls das intraligamentäre Bindegewebe erreichen.

Nach meiner Erfahrung ist der erstere, einfachere Weg ausreichend, um den Lauf der Injectionsflüssigkeit zu verfolgen. Man überzeugt sich leicht, dass der nach oben gelangende Theil derselben sofort an die Leberpforte strömt (Fig. 3), und hier auf ein unüberwindliches Hinderniss stösst; hält man sich gegenwärtig,

das das Lig. hepato-duodenale als frontal angeordnete breite Platte von dem Querschenkel der bekannten H-Figur an der Unterfläche der Leber, also der eigentlichen Pforte, entspringt und frei zum Duodenum hinüberläuft, so ist diese Begrenzung selbstverständlich. Aber auch wenn man unter Wendung der Nadelspitze nach unten die Injectionsmasse gegen den unteren Ansatz des Lig. hepato-duodenale zu treiben sucht, so überzeugt man sich leicht, dass die Flüssigkeit zwar den Ansatz am Duodenum sehr leicht und schnell erreicht, dass es aber kaum oder nur unter Anwendung einer ganz besonderen Kraft, die einer Forcirung des Experiments nahe kommt, gelingt, die Farbflüssigkeit in das retroperietale oder gar das retrocolische Gewebe hinüberzutreiben. Dagegen verbreitet sich die Flüssigkeit in dem subserösen Bindegewebe der Rückwand leicht und weit und anscheinend mit ganz besonderer Vorliebe in den lockeren Gewebemaschen des retrocolischen Raums bis an die Umschlagsfalte am Cöcum, sobald man von einem besonderen Einstich etwas nach rechts von der Vena cava, die bekanntlich dem Rand des Foramen Winslowii ziemlich genau gegenüber liegt, die Flüssigkeit eindringen lässt.

Fragt man nach dem Grunde, warum der Uebertritt der injicirten Flüssigkeit aus den Blättern des Ligaments in das subseröse Bindegewebe der Rückwand nicht, oder mindestens nicht leicht erfolgt, so muss ich eine ganz bestimmte Antwort schuldig bleiben. Indessen glaube ich mich nicht zu täuschen, wenn ich auf die nahen Beziehungen hinweise, welche zwischen dem Pankreas-kopf, Duodenum und der diese beiden Organe von vornher unmittelbar überkleidenden Serosa bestehen. Von diesen Beziehungen sind auch die zwischen den Blättern des Lig. duodeno-hepaticum verlaufenden Gebilde abhängig. Der Begriff intraperitonealer und extraperitonealer Lagerung der Unterleibsorgane ist bekanntlich ein relativer, weil, wie schon Luschka hervorhob, „in Wahrheit sämtliche Organe ausserhalb des Bauchfellsackes liegen und nur in wechselndem, sich nicht einmal immer gleichbleibendem Grade mittels Einstülpungen mehr oder weniger tief gegen sein Cavum hereinragen“. Erinnert man sich, dass der D. choledochus während seines intraligamentären Verlaufs nach der üblichen Bezeichnung zweifellos intraperitoneal, von seinem Eintritt ins Parenchym des Pankreas (v. Büngner) aber ebenso zweifellos extraperitoneal liegt, wie

dieses Organ und die Rückwand des Duodenum selbst, erwägt man ferner, dass der retroperitoneale Raum gerade in dieser Gegend nicht als das gewöhnliche lockere Zellgewebe hinter der Serosa liegt, sondern von dem festen, von straffem, interacinösem Gewebe durchflochtenen, mit dem Duodenum eng verbundenen Pankreas eingenommen wird, so wird man die Thatsache, dass die Injectionsflüssigkeit nicht ohne Weiteres in den Retroperitonealraum eindringt, sondern zunächst am Duodenum und Pankreas Halt macht,

Fig. 4.



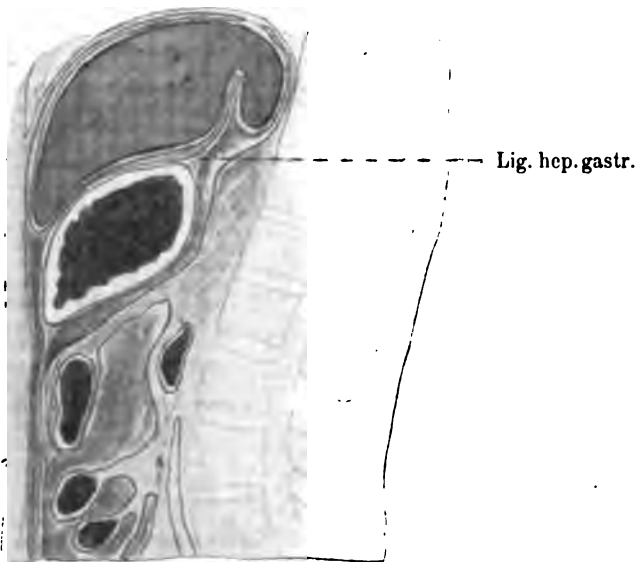

recht wohl begreiflich finden. Die nebenstehende Abbildung aus dem Spalteholz'schen Atlas (Fig. 4) ist des Weiteren geeignet, das Verständniss zu erleichtern, wenn man sich bemüht, die Ansatzpunkte des Lig. hepato-gastricum auf die Beziehungen des Lig. hepato-duodenale, welches ja nur die frontale Fortsetzung des ersteren auf das Duodenum bildet, zu übertragen.

Mag man sich aber den Vorgang bis auf Weiteres beliebig zurechtlegen, jedenfalls habe ich die beschriebenen Versuche in einer ganzen Reihe von Fällen mit so gut übereinstimmendem Resultat ausgeführt, dass an ihrer Zuverlässigkeit nicht wohl zu zweifeln ist. Man muss daraus folgern, dass der directe Uebertritt

eines entzündlichen, zwischen den Blättern des Lig. hepato-duodenale entstehenden Exsudats auf das retroperietale subseröse Gewebe nicht ohne Weiteres erfolgt, und man darf für unseren Fall — der für mich der Anlass war, diese Versuche zu machen — den gleichen Schluss ziehen.

3. In derselben Richtung lässt sich die folgende Ueberlegung verwerthen. Es ist bekannt, dass Körte die Entstehung vom Wurmfortsatz ausgehender, retroperitonealer Abscesse experimentell in der Weise darzustellen suchte, dass er „in den Processus eine Canüle einband und mit derselben von innen aus die Wand des Wurmfortsatzes an der Ansatzstelle des Mesenteriolums perforirte, sodass die Spitze der Canüle zwischen die Platten desselben vordrang. Lässt man nun mittels Trichters und Schlauches blaue Farbstofflösung in die Canüle einfließen, so dringt die Lösung zunächst zwischen die Platten des Mesenteriolums und tritt von da in das Bindegewebe hinter dem Bauchfellüberzug der Darmbeingrube. Es entsteht vollkommen typisch eine Flüssigkeitsansammlung zwischen Peritoneum und M. iliacus, die ganz dem Bilde des sog. paratyphlitischen Abscesses entspricht.“ Der Körte'sche Versuch hat mich immer lebhaft interessirt und ist das Vorbild zu den eben beschriebenen Injectionsversuchen gewesen. Ich bestreite auch nicht, dass gelegentlich ein infectiöser Process auf diesem Wege ins Retroperitoneum sich fortpflanzen kann. Als die Regel aber möchte ich es, nach dem, was ich gesehen habe, nicht betrachten und ebenso wie ich in meinem Buch über Appendicitis¹⁾ vor zu weit gehenden Schlüssen aus diesem interessanten Versuch gewarnt habe, möchte ich es auch an dieser Stelle aussprechen, dass das zwischen den serösen Blättern der Mesenterien liegende Bindegewebe zur Entwicklung und Fortleitung eigentlich phlegmonöser Prozesse nicht inclinirt. Es theiligt sich in der Form des Gewebsödems und kann sich mitunter enorm verdicken; kommt es aber zur eitrigen Einschmelzung, so werden die serösen Blätter meist relativ schnell durchbrochen — wie ich es in meinem Buch (S. 282) ebenfalls beschrieben habe — und der phlegmonöse Process wandelt sich schnell wieder in einen im eigentlichen Sinne intraperitonealen um. Wäre es anders, so müsste der Begriff der

¹⁾ Sprengel, Appendicitis, Deutsche Chir. Lief. 46 d. 1906.

„Mesenteritis“, um ihn einmal so zu nennen, ja ein ganz gewöhnlicher sein — das Gegentheil ist der Fall.

Wenn wir nun ein Recht haben, das peritoneale Aufhängeband der Gallenwege im anatomischen, wenn auch vielleicht nicht im physiologischen Sinne als das Mesenterium desselben zu bezeichnen, so wird es auch bis zum gewissen Grade erlaubt sein, die an dem übrigen Mesenterium gewonnenen Erfahrungen auf die Verhältnisse des Lig. hepato-duodenale durch Analogieschluss zu übertragen. Demnach möchte ich einen ähnlichen Vorgang, wie ich ihn für die Entstehung der retroperitonealen und retrofascialen Eiterung bei Appendicitis in einer Reihe von Fällen direct beobachtet habe und als die Regel ansehe, so auch für die retroperitonealen Abscesse in der Umgebung der Gallenwege annehmen. Wie ich dort gesehen habe, dass der Vorgang in der Regel sich so abspielt (s. Appendicitis S. 281), dass ein Theil des Wurmfortsatzes, gewöhnlich die Spitze, im Moment acuter Erkrankung mit dem wandständigen Peritoneum der Darmbeingrube verwächst, dasselbe an umschriebener Stelle zur Destruction bringt und auf diese Weise den entzündlichen Process auf das retroperitoneale Bindegewebe überträgt, so glaube ich, dass es bei entzündlichen Processen im Lig. hepato-duodenale zunächst zu einer — an sich bekanntlich keineswegs seltenen — Verlöthung des Ligaments mit der Rückwand des Peritoneums und allmählicher Durchschwärung des letzteren und Freilegung des Retroperitoneums kommt. Ist das geschehen, so wird der entzündliche Process ebenso wie die Injectionsflüssigkeit leicht den weiteren Weg finden und sich anscheinend mit Vorliebe hinter dem Colon ascendens ausbreiten, das bekanntlich — abgesehen von den Fällen mit weit hinaufreichendem Mesenterium commune — auf seiner Rückfläche des peritonealen Ueberzugs entbehrt.

Ob die von mir ausgesprochene Vermuthung — denn um etwas Weiteres kann es sich bei dem Mangel an beweisendem Material nicht handeln — durch die traumatischen Fälle bestätigt oder widerlegt wird, muss ich dahingestellt sein lassen. Die oben erwähnten neueren Arbeiten berühren die Frage nur nebenbei. Lewerenz meint, dass eine retroperitoneale Ansammlung von Galle nach ihrem Austritt aus den verletzten Canälen dann erfolge, wenn entweder das die durchtrennten Ausführungsgänge überziehende Bauchfellblatt nicht mitverletzt wurde oder wenn derbe

Adhäsionen den Weg nach der freien Bauchhöhle versperren. Lewerenz scheint demnach eine Imbibition des retroperitonealen Gewebes von dem Lig. hepato-duodenale in directer Fortleitung anzunehmen. Für manche Fälle wird eine gleichzeitige Ruptur des Choledochus und Zerreiſſung des Peritoneums der Rückwand mit Verletzung des retroperitonealen Gewebes den Modus, wie ich ihn zu begründen versucht habe, näher liegend erscheinen lassen.

Es wäre zu wünschen, wenn bei weiteren, freilich schwer zu sammelnden Beobachtungen die von mir angeregte Untersuchung ausdrücklich berücksichtigt würde.

Die naheliegende Frage, wie sich die anscheinende Seltenheit der retroperitonealen gallig-eitrigen Entzündung erklärt, möchte ich schon deshalb nicht ausführlich erörtern, weil diese Seltenheit mir selbst nicht über allem Zweifel festzustehen scheint; es wäre immerhin möglich, dass andere Beobachter zu anderen Erfahrungen gelangt wären. Ganz übergehen kann ich diesen Punkt indessen nicht.

Mir scheint die Antwort im directen Zusammenhang zu stehen mit dem Mechanismus der Perforationen an den Gallenwegen überhaupt.

Lassen wir die traumatischen Perforationen hier ausser Betracht, deren Mechanismus im Einzelfall kaum jemals feststeht und halten uns an das weitaus häufigste Vorkommniſſ der Perforationen bei Cholelithiasis, so können wir wohl zwei Modalitäten unterscheiden. Einmal die Perforation des acut entzündeten, in seinen Wandungen schwer veränderten Hohlorgans, und andererseits die Perforation durch „Steindecubitus“ (Körte). Beide Modalitäten kommen nachgewiesenermaassen an der Gallenblase vor; vielleicht, wie man sich denken könnte, deshalb, weil die Steigerung des Innendrucks bei eintretender Behinderung des Gallenabflusses, auf dessen Wirkung die neueren Autoren (cf. z. B. Riedel, Körte) die Veränderung der Gallenblasenwandung beziehen, an den Gallenwegen sich nach rückwärts auf ein weit grösseres Gebiet vertheilt und aus diesem Grunde weniger deletär auf die Wandung einwirkt. Man hat also, kommt es zur spontanen Perforation der Gallenwege wohl eher an die Druckwirkung der stecken gebliebenen Concremente zu denken. Diese Druckwirkung tritt nun selbstverständlich nur dann ein, wenn die Steine

an umschriebener Stelle längere Zeit stecken bleiben. Haasler¹⁾ (1899) hat hierfür, soweit im Besonderen der D. choledochus in Betracht kommt, drei Prädilectionsstellen angesprochen, einmal die Papille, dann eine etwas proximalwärts gelegene Stelle dicht oberhalb des Diverticulum Vateri, und endlich die Gegend, wo der Choledochus in das pankreatische Gewebe eintritt, also im Wesentlichen den duodenalen oder retroduodenalen Theil des Ductus. Schon M. Roth (l. c.) bezeichnet die Pars intestinalis als diejenige Stelle des Choledochus, wo Steine sich leicht „einkeilen“. Brüning²⁾ (1905), der die Erfahrungen Poppert's mittheilt, scheint die erwähnten Angaben Haasler's bestätigen zu können, spricht aber zugleich von divertikelartigen Buchten des Choledochus, in denen die Steine, von Schleimhaut umgeben, liegen bleiben können, und hält die im Pankreasgewebe sich abspielenden indurativen Prozesse für besonders geeignet, um Veränderungen des Ganges und Hindernisse für die Fortbewegung der Steine zu schaffen. Riedel vertritt in der Discussion von 1904 die Ansicht, dass die Choledochussteine gewöhnlich lose sitzen; sog. Einkeilungen erkennt er nicht an. Nur bei Structures, wie er sie z. B. am Uebergang vom extra- zum intraduodenalen Theil des D. choledochus gesehen hat, können hinter der Strictur die Steine stecken bleiben. Auch Körte kennt diese durch Vernarbung von Geschwüren entstandenen Stenosen des D. choledochus, hält aber doch für das Gewöhnliche das Steckenbleiben der Steine in den meist retroduodenal, nahe dem Endtheil des Ganges gelegenen Aussackungen seiner Wandung. Aehnlich Payr³⁾ (1904).

Ich kann mich nach meiner persönlichen Erfahrung nur dahin aussprechen, dass der intraduodenale Theil des Choledochus, der sich manchmal zu einer weiten, für 5—6 mittelgrosse Steine Raum gewährenden Bucht umwandelt, als der Lieblingssitz der eingekielten Choledochussteine angesprochen werden muss. Ausnahmen, in denen die Steine bis weit leberwärts, ja sogar in der Leber selbst gefunden werden, kommen vor, aber es sind eben

¹⁾ Haasler, Ueber Choledochotomie. Langenb. Archiv. Bd. 58.

²⁾ Brüning, Beitrag zur Frage der Choledochotomie. Deutsche Zeitschr. f. Chir. Bd. 77. S. 323.

³⁾ Payr, Die Mobilisirung des Duodenum nach Kocher zur Entfernung retroduodenal liegender Choledochussteine. Deutsche Zeitschr. f. Chir. Bd. 75. S. 1 (1904).

Ausnahmen, die die Regel nicht umstossen können, dass die Choledochussteine entweder flottiren oder sich im untersten Theil des Canals festsetzen, wahrscheinlich weil das straffer umschliessende Pankreasgewebe den Rückweg erschwert.

Trifft diese Regel zu, so giebt sie nach meinem Dafürhalten zugleich die Erklärung für die Seltenheit der retroperitonealen galligen Eiterung, denn die flottirenden, leberwärts gelegenen Steine geben keinen Anlass zur Usur der Wandung, und die fixirten Steine werden, wenn sie durchbrechen, den Weg ins Duodenum, von dessen Wandung sie sozusagen umgeben sind, viel näher haben, als den Uebertritt ins retroperitoneale Gewebe. Thatsächlich geben alle Zusammenstellungen der erfahrensten Untersucher (Courvoisier, Naunyn) Zeugniß von der Vorliebe, mit der die Choledochussteine ins Duodenum durchbrechen.

Es müssen schon besondere Umstände obwalten, wenn eine Usur des Ganges weiter leberwärts und damit die Möglichkeit der uns beschäftigenden Infection des retroperitonealen Gewebes eintreten soll.

Eine dieser Möglichkeiten — das Steckenbleiben im Ausgang des D. cysticus — habe ich oben als Erklärung für unsere Beobachtung zwar nicht bewiesen, aber vermuthet; als eine zweite möchte ich die im Endtheil des Cysticus liegen bleibenden Steine betrachten, deren Fortbewegung in dem faltenreichen, zur Obliteration geneigten Gang (Kehr) sicherlich häufig auf Schwierigkeiten stösst. Einen Beweiss vermag ich freilich nicht zu erbringen.

Rechnet man hinzu, was nach sonstigen Erfahrungen über die entzündlichen Processe im Abdomen erlaubt ist, dass nicht bloss mechanische Momente, sondern auch die noch viel weniger zu überschenden, völlig unwägbaren Modalitäten der Virulenz für den Eintritt oder das Ausbleiben von Verwachsungen und Einschmelzungen massgebend sind, so würde es an sich nicht wunderbar erscheinen können, dass man den retroperitonealen Eiterungen so selten begegnet, sind sie doch auch als Folgeerscheinung der Appendicitis viel seltener, als man früher annahm. Ob sie freilich bei den Entzündungen des Gallensystems thatsächlich so selten vorkommen, wie es nach der spärlichen literarischen Ausbeute den Anschein hat, möchte ich trotzdem bezweifeln. Vielleicht geben

diese Mittheilungen den Anlass, einschlägige Erfahrungen bekannt zu geben.

Der letztere Wunsch ist zugleich aus practischen Gründen berechtigt; denn wir stehen den retroperitonealen, vom Gallensystem ausgehenden Eiterungen bis jetzt ziemlich hilflos gegenüber, sowohl vom diagnostischen, als vom therapeutischen Standpunkt.

Ich kann nach der einen unglücklichen Erfahrung auch nur wenig zur Lichtung des Dunkels beitragen.

Was die Diagnose anlangt, so wird man vor der Hand wohl schwerlich über Vermuthungen hinauskommen. Uns fiel bei der Kranken, bei der wir eine auf Erkrankung der Gallenwege hinweisende Anamnese so sicher aufnahmen, dass wir an der Thatsache dieser Erkrankung keinen Zweifel hegten, der Umstand auf, dass die sicher nachweisbare Resistenz den Bauchdecken nicht unmittelbar anlag. Das muss gegenüber den gewöhnlichen Formen der pericholecystischen intraperitonealen Entzündung mindestens als regelwidrig bezeichnet werden. Die letzteren haben, entsprechend der Lage der Gallenblase eine ganz ausgesprochene Neigung, sich der vorderen Bauchwand anzulegen, und wenn sie zu dem Colon in Beziehung treten, so geschieht es meist auf dem Wege der intraperitonealen Agglutination, wobei das entzündliche Oedem der Colonwand und des Netzes die bekannte Rolle spielt. Niemals habe ich bei diesem als typisch zu bezeichnenden Befund über der Resistenz tympanitischen Percussionsschall nachweisen können: Er hätte uns auf die richtige Spur führen können und würde es vielleicht in einem zukünftigen Fall thun.

Einer differentiell-diagnostischen Schwierigkeit wäre zu begegnen. Es giebt Fälle von Appendicitis, bei denen das Cöcum nach oben geschlagen ist, der Wurmfortsatz in dem seitlichen, zwischen Colon ascendens und seitlicher Bauchwand gelegenen, von den Franzosen als Sinus pariétocolique bezeichneten Bauchraum bis nahe an die Leber reicht. Kommt es in diesen Fällen zu der Entwicklung eines entzündlichen Exsudats, so muss der objective Befund sich dem in unserem Falle beobachteten ausserordentlich ähnlich gestalten, und auch der tympanitische Schall wäre bei etwas geblähtem Cöcum und Colon ascendens keineswegs unmöglich. In solchen Fällen könnte wohl nur die Anamnese, in dem einen die appendicitische,

in dem anderen die hepatische, entscheiden; auch dürften sich die Vorgänge bei der Appendicitis präsumtiv in einem etwas schnelleren Tempo vollziehen. Zweifel sind indessen nicht ausgeschlossen, und über mehr oder weniger bestimmte Vermuthungen wird man wohl nur dann hinauskommen, wenn man durch einen kaum zu erwartenden Zufall mehrere dieser seltenen Fälle zu Gesicht bekäme.

Zum Schluss ein Wort über die Therapie.

Ich betrachte es als selbstverständlich, dass man einen Fall, wie den oben beschriebenen, falls man unter der Diagnose eines von den Gallenwegen ausgehenden Exsudats an ihn herantritt, von der Bauchhöhle aus in Angriff nimmt. Selbst wenn die Diagnose mit genügender Sicherheit zu stellen wäre, um den retrocolischen Charakter des Exsudats festzulegen, würde ich den peritonealen Weg für den gegebenen halten, weil es doch bei dem vermutheten Zusammenhang mit den Gallenwegen im Operationsplan liegen muss, diesen Weg zu verlegen und die Erreger des fortgeleiteten Entzündungsprocesses, nämlich die Gallensteine, nach den üblichen Regeln zu beseitigen. Eine Ausnahme würde nur dann erlaubt erscheinen, wenn das Exsudat als grössere Eiteransammlung vorläge. In solchem Fall wäre — etwa nach Analogie der Appendicitisbehandlung im Spätstadium — die vorläufige Entleerung des Eiters und Verschieben der radicalen Operation auf ein späteres Stadium zulässig. Soweit man nach unserem Befunde urtheilen kann, würde selbst eine definitive Ausheilung nicht zu den Unmöglichkeiten gehören, da es sich nur um eine enge, versteckte Verbindung mit den Gallengängen handeln kann und nur ein geringes Theilquantum der Galle sich in das retroperitoneale Gewebe eindringt.

Freilich soll man mit der Prognose einer definitiven Ausheilung deshalb vorsichtig sein, weil einerseits die flächenhaften Wundhöhlen nach bekannten mechanischen Gesetzen an sich eine mangelhafte Heilungstendenz haben, und weil andererseits der Charakter der eitrigen Entzündung einigermaassen von dem abweicht, was man unter sonst ähnlichen Verhältnissen zu finden pflegt. Es handelt sich, und zwar, wie man nach sonstigen Beschreibungen und auch nach unserem Fall annehmen muss, anscheinend typisch, nicht sowohl um einen mit Eiter gefüllten Hohlraum, als vielmehr um eine mit Galle imbibirte, zerfetzte Gewebs-

masse, die mikroskopisch aus „Fibrin, Leukocyten, Blut und etwas bindegewebigem Substrat“ (Borrmann) besteht. Ob ein derartiges Gewebe zur Bildung einer festen Narbe tendirt, mag immerhin zweifelhaft sein. Schliesslich wäre aber der eben erwähnte Versuch erlaubt, zumal die bis jetzt erzielten ungemein traurigen Resultate auf eine Aenderung des Behandlungsmodus hindrängen.

Wichtiger als diese mehr theoretische Ueberlegung ist für mich die epikritische Frage, ob ich in der operativen Behandlung meines speciellen Falles richtig verfahren bin. Ich entsinne mich, intra operationem die zweckmässigste Versorgung des Entzündungsherdens und im Besonderen die Möglichkeit überlegt zu haben, an dem tiefsten Punkt, nämlich von der Lumbalgegend her die Ableitung der vorhandenen oder zu erwartenden Secrete zu bewirken. Vermuthlich bin ich davon abgekommen, weil man nicht eben gern einen zweiten Operationsschnitt anlegt; auch mag mich die günstige Erfahrung mit anscheinend noch viel bösartigeren peri- und parappendicitischen Eiterungen zurückgehalten haben. In einem zweiten Fall, darüber bin ich nicht zweifelhaft, würde ich jenem Impuls folgen. Er bedeutete, rein technisch betrachtet, auch für die Gallenwege kein Novum. Haben doch bereits mehrere Autoren, wie ich den Arbeiten von Wiart¹⁾ und Lejars²⁾ entnehme, den lumbalen Weg, wenn auch nicht eben als Methode der Wahl, so doch mit Erfolg beschritten.

Tuffier, der gewöhnlich in erster Linie genannt wird, obwohl ihm nach Angabe von Wiart die englischen Chirurgen Wright und Mears vorangegangen sein sollen, will sich an der Leiche davon überzeugt haben, dass man vom Lumbalschnitt aus den Choledochus ohne zu grosse Schwierigkeiten erreichen kann. Lejars hat in einem Fall fehlerhafter Diagnose die Gallenblase mit Erfolg von rückwärts punctirt, incidirt und eingenäht. Reboul konnte auf dem gleichen Wege nicht bloss die Gallenblase entleeren, sondern auch einen im Cysticus steckenden Stein entfernen und den Choledochus sondiren. Sencert soll [nach Dela-

¹⁾ Wiart, Recherches sur l'anatomie topographique et les voies d'accès du cholédoque. Thèse de Paris. 1899..

²⁾ Lejars, Cholécystostomie par la voie lombaire. Bull. et mém. de la soc. de chir. 1898. p. 185.

gènière¹⁾ ebenfalls die Drainage durch die Lumbalgegend nach hinten empfohlen haben. Von deutschen Autoren hat Loebker einmal bei starken vorderen Verwachsungen von der Lendengegend aus die Gallenblase eröffnet. Auch Kehr erwähnt das Verfahren, aber nur, um es als Methode der Wahl — worüber wohl alle Autoren einig sind — abzulehnen.

Wenn irgendwo, so hätte die Verwendung des Lumbalschnitts bei den Fällen retroperitonealer Eiterung seine Berechtigung. Meist wird sich auch bei ihnen sein Nutzen nicht vor der Operation, sondern erst am Abschluss derselben herausstellen. Weitere Erfahrungen müssten darüber entscheiden; sie werden nicht eben leicht zu erbringen sein, weil sie meist einen unangenehmen Beigeschmack haben. Vielleicht wird es aber auch hier so gehen, dass die bessere Bekanntschaft mit den anatomischen und pathogenetischen Vorgängen auch die operativen Resultate allmählich günstiger gestaltet.

¹⁾ Delagénière, De la cholécotomie rétropancréatique, après mobilisation du duodénum, pour calculs enclavés dans la portion rétropancréatique du cholédoque. Arch. prov. de chir. 1906. No. 9. Ref. Centr. f. Chir. 1906. No. 14.

XLVI.

(Aus der chirurg.-orthopäd. Privatklinik von Dr. Gaugele, früher San.-Rath Dr. Köhler, und dem pathol.-bakteriolog. Laboratorium des Königl. Krankentifts in Zwickau i. S.)

Zur Frage der Knochencysten und der Ostitis fibrosa von Recklinghausen's.

(Zugleich Erwiderung auf die gleichlautende Arbeit H. v. Haberer's in Band 82 dieser Zeitschrift.)

Von

Dr. K. Gaugele.

(Hierzu Tafel VI und 4 Textfiguren.)

Vor Jahresfrist veröffentlichte ich in den Fortschritten auf dem Gebiete der Röntgenstrahlen Bd. IX eine Arbeit über Ostitis fibrosa seu deformans. Obwohl ich damals nur über den klinischen Verlauf eines Falles berichten konnte, war ich auf Grund des Vergleiches früherer Fälle, vor Allem aber durch den Befund der Röntgenbilder zur festen Ueberzeugung gekommen, dass hier das von v. Recklinghausen geschilderte Krankheitsbild der Ostitis fibrosa vorliegen müsse.

Der Fall kam inzwischen zur Section (Prof. Lubarsch) und meine Annahme hat sich vollauf bestätigt.

Während Koch in seiner zusammenfassenden Arbeit über Knochencysten¹⁾ in den langen Röhrenknochen die Entstehung der

¹⁾ Die Bezeichnung „Knochencysten“ habe ich wie alle übrigen Autoren beibehalten, obgleich sie augenscheinlich keine sehr zutreffende und zu Missverständnissen anlassgebende ist; denn unter Cysten verstehen wir in der pathologischen Anatomie neugebildete oder aus präformirten Hohlräumen entstandene Höhlen, deren Wand mit einem besonderen Epithel (Epithel im weitesten Sinne, d. h. auch Endothel) ausgekleidet und deren flüssiger oder fester Inhalt grösstentheils ein Product dieser Deckzellen ist. Dass Manchem

Mehrzahl der Cysten aus Geschwulstbildungen als erwiesen ansprach, glaubte ich in vielen der früher veröffentlichten Fälle das ausgesprochene Bild der Ostitis fibrosa wieder zu finden. Unter Anderem sprach ich damals die Ansicht aus, dass auch v. Haberer's Fall unserem Krankheitsbilde zuzurechnen sei. Zu meiner Freude hat v. Haberer in seiner neuen Arbeit diese Ansicht acceptirt.

Ausser dem Falle v. Haberer's und meinem eigenen stellte ich damals weitere 18 Fälle der Ostitis fibrosa aus der Literatur zusammen, die zu einem grossen Theile bisher anders gedeutet worden waren, die ich aber heute nach den Veröffentlichungen weiterer Fälle noch mit grösserer Sicherheit auf Conto der Ostitis fibrosa setzen zu dürfen glaube.

Vor Allem sind hier, wie ich schon früher hervorhob, die Fälle von Deetz und Schlange zu nennen. Bockenheimer macht in seiner Arbeit ebenfalls dagegen Front, für solche Fälle die Entstehung der Knochenhöhlen aus Tumoren abzuleiten, obgleich irgend welche Reste von solchen gar nicht vorhanden waren. Bockenheimer giebt ferner bereits auch zu, dass die Ostitis fibrosa sicherlich für die Entstehung einer viel grösseren Anzahl von Knochenhöhlen verantwortlich gemacht werden müsse, als man bisher annahm. In ganz demselben Sinne spricht sich v. Haberer aus, ohne allerdings seine neue Anschauung durch Beispiele an den bisher veröffentlichten Fällen zu begründen.

Erfreulicher Weise haben sich also die Anschauungen sehr zu Gunsten der von Heineke und mir zuerst aufgestellten und erstrebten Eintheilung der Knochenhöhlen auf ätiologischer Grundlage verschoben. Ich glaube mit v. Haberer, zumal nach dessen neuester Arbeit, dass eine Einigung nach dieser Beziehung gar nicht mehr fern liegt.

Umsomehr muss man den Vorschlag Tietze's, die „allbewährte Bezeichnung Knochencysten zur Zeit noch beizubehalten“,

der Bearbeiter der Ostitis fibrosa und Knochencysten diese Definition vorschwebt, geht daraus hervor, dass sie sich bei den histologischen Beschreibungen verpflichtet fühlen, das Fehlen des Epithelbelages hervorzuheben (v. Haberer u. A.). Es würde deswegen richtiger sein, wie dies z. B. für die am Nasenskelett vorkommenden Knochenhöhlenbildungen längst geschieht, von Knochenblasen zu sprechen oder, wie dies Lubarsch in der Discussion über Braun's Fall vorgeschlagen hat, einfach von Knochenhöhlen. Ich werde deshalb in Folgendem auch die Bezeichnung „Cysten“ durch „Höhlen“ ersetzen.

entgegengetreten, da sie nur ein Symptom bedeutet, ohne über das Wesen der Krankheit einen Aufschluss zu geben. Sicher sind aber die Höhlenbildungen verschiedenen Ursprungs, und muss ich es, ganz in Uebereinstimmung mit v. Haberer, als unrichtig erklären, mit völliger Hintansetzung ätiologischer Momente einfach von genuinen Knochenysten zu sprechen. Sich durch die Schwierigkeit oder das Dunkel auf ätiologischem Gebiete von der genauen Erforschung des einzelnen Falles in dieser Hinsicht zurückhalten zu lassen, wäre in der That ein „Rückschritt“, zumal dieses Dunkel immer klarer zu werden beginnt. Ich bin sogar der Ueberzeugung, dass sich auch bezüglich des am meisten umstrittenen Punktes, ich meine in der Frage, ob die bei Ostitis fibrosa auftretenden braunen Tumoren echte Riesenzellensarkome oder entzündliche Neubildungen sind, eine sichere Entscheidung, auf Grund des Sectionsbefundes meines Falles wird treffen lassen.

Zur Orientirung des Lesers gebe ich in kurzen Zügen die Krankheitsgeschichte dieses Falles wieder:

Frau K. aus Th., bei ihrem zu Anfang dieses Jahres erfolgten Absterben 36 Jahre alt, war von jeher schwächlich und immer eine schlechte Fussgängerin, konnte aber bis zum Jahre 1899 tanzen; von da ab machte die Krankheit raschere Fortschritte; im Laufe der Jahre erlitt Patientin eine grosse Anzahl von Knochenbrüchen, welche bis zum Jahre 1905 alle wieder gut verheilten. Die Krankheit war ziemlich schmerzhaft, die Patientin bei gutem Allgemeinbefinden jahrelang ans Bett gefesselt. Die Behandlung war hauptsächlich eine orthopädische, mit Schienenhülsenapparaten, zur Verhütung von Fracturen und Verkrümmungen.

In der That blieben grössere Verkrümmungen auch aus.

Der Tod erfolgte nach dreitägiger Anurie unter urämischen Symptomen.

Von der lebenden Patientin wurden zahlreiche Röntgenaufnahme gemacht, welche theilweise deutliche Höhlenbildungen, theils „fleckige“ Zeichnung (Wabenwerk — v. Haberer) oder, wie Rehn sagt, „unregelmässige, theils grössere, theils kleinere, hellere, mit dunkleren abwechselnde Felder“ erkennen liessen. Die Knochensubstanz ist zum Theil deutlich rareficirt, zum Theil beinahe structurlos.

In Folge der grossen Aehnlichkeit mit klinisch und anatomisch genau untersuchten Fällen der Ostitis fibrosa stand ich nicht an, auch diesen Fall ohne anatomische Grundlage dem Krankheitsbild v. Recklinghausen's zuzuweisen. Speciell in der Beurtheilung der bei Ostitis fibrosa auftretenden riesenzellensarkomartigen Gebilde schloss ich mich der Rehn'schen Auffassung an.

Das Resumé meiner damaligen Ausführungen war:

„Die Osteomalacia deformans ist eine Knochenerkrankung, die sowohl einen einzelnen Skeletttheil als das gesammte Skelett betreffen kann und die mit einem Umbau der betroffenen Knochen einhergeht, insofern an die Stelle des Fettmarkes Fasermark tritt. die Knochensubstanz durch halisterischen Knochenschwund zur Resorption kommt und durch Osteoidgewebe ersetzt wird.

Als ständige Begleiterscheinungen sind zu nennen:

1. Cystenbildung mit theilweise blutigem, theilweise klarem, hellgelbem Inhalt ohne epitheliale Auskleidung, entstanden zu denken durch Auftreten von Spalträumen in den Maschen des ödematösen Fasermarkes, die sich durch Exsudation oder Blutungen vergrössern.

2. Riesenzellensarkomartige Tumoren, die aber keine echten Riesenzellensarkome sind, sondern entzündliche Neubildungen darstellen, die sich im Laufe der Krankheit in solide fibröse Gebilde umwandeln und als solche noch Uebergänge ihres früheren Charakters mikroskopisch darbieten.

Beide Begleiterscheinungen kommen meist nebeneinander vor.

Der Charakter der Krankheit ist ein verhältnissmässig gutartiger; das Leiden führt zwar allmählich dem Tode zu, kann jedoch viele Jahre lang dauern.“

Die Section der Leiche hat auf meine Bitte hin in liebenswürdiger Weise Herr Prof. Lubarsch ausgeführt; seinem gütigen Entgegenkommen verdanke ich auch den vorliegenden, nur wenig gekürzten Sectionsbericht:

Sehr kleine weibliche Leiche von äusserst gracilem Knochenbau und mattgelber Hautfarbe, sehr starke Abmagerung. Das ganze Becken und beide Oberschenkel und der rechte Unterschenkel sind durch einen Gipsverband fixirt. Der Bauch ist kahnförmig eingezogen. Der linke Oberarm zeigt nahe dem Gelenkkopf eine seitliche Abknickung. In der Mitte des rechten Oberarmes finden sich mehrere Knochenaufreibungen; er ist nach aussen verschoben und geknickt, der Unterarm mehrfach wie in Schlottergelenken beweglich, auch der Oberarm dicht oberhalb des Ellbogens. An beiden Unterschenkeln zeigt sich ganz dicht unter den Kniegelenken eine gleichartige schlotternde Beweglichkeit. Ziemlich in der Mitte des rechten Oberschenkels besteht eine Aufreibung und in diesem Gebiete sind die beiden Hälften stark beweglich. Am linken Oberschenkel besteht unter dem Trochanter eine seitlich convexe Verschiebung, doch kann man hier eine deutlich abnorme Beweglichkeit nicht constatiren. Nach Abnahme des Gipsverbandes finden

sich auch an der Haut der Schenkel, des Bauches und des Gesässes gelbliche borkige Epidermisverdickungen.

Unterhautzellgewebe ausserordentlich fettarm, wenigstens im Gebiete der Brust- und Oberbauchgegend von fast bräunlich-gelber Farbe. Musculatur äusserst reducirt und von atrophischem Fett durchwachsen, braun, etwas feucht; die Musculatur der unteren Extremitäten ist ganz besonders stark reducirt und hier vielfach durch noch hellgelbes Fettgewebe ersetzt.

Das fettarme Netz überlagert die Därme in normaler Weise, diese sind stark zusammengesunken. In der Bauchhöhle ist keine Flüssigkeit. Die Leber schneidet mit dem Rippenbogen ab. Zwerchfellstand beiderseits am oberen Rand der 4. Rippe.

Der Thorax ist ungewöhnlich eng. Das Sternum sowohl wie die Rippenknochen sehr leicht schneidbar. Auf beiden Seiten sind die 4., 5. und 6. Rippe nach innen umgeknickt, doch ist die Pleura darüber intact. In beiden Pleurahöhlen wenige Tropfen klarer Flüssigkeit. Lunge etwas zurückgesunken, die Lunge an der Spitze leicht mit der costalen Pleura verwachsen. In dem Herzbeutel 5 cm klare gelbliche Flüssigkeit.

Herz sehr klein, enthält dunkles geronnenes Blut und wenig Speckhautgerinnsel. Epicard äusserst fettarm. Arterien leicht geschlängelt. An der Spitze des Herzens ein Sehnenfleck. Das ganze Herz wiegt nach Entfernung des Blutes knapp 150 g. Der Muskel des rechten Ventrikels ist äusserst dünn; stellenweis sind die Papillarmuskeln fast fadenförmig, von bräunlich-gelber Farbe, äusserst schlaff; Klappenapparat zart, Foramen ovale für eine geknöpfte Sonde bequem durchgängig, Pulmonalis sehr eng, die Klappe durchlöchert. Der linke Ventrikel ist stark erweitert, besonders nach dem Septum zu ausgebuchtet. Die Papillarmuskeln sind auffallend platt gedrückt. Musculatur im Allgemeinen schlaff. In den Mitralklappen einige gelbliche Verdickungen. Aorta sehr eng. Endocard zart und durchsichtig mit gelblichen Streifen.

Beide Lungen ziemlich klein, in den Spitzen mit schiefrigen Indurationen. Die Wirbelsäule ist im unteren Theile etwas nach links gekrümmt und springt in die Brusthöhle vor. Die Wirbelkörper sind ganz leicht schneidbar, sodass es leicht gelingt, grosse Stücke herauszuschneiden. Sie sind auf dem Durchschnitt sehr blutreich, ziemlich porös, hier und da von kleinen wabenartigen Höhlen durchsetzt. Lufttröhre, Kehlkopf, Pharynxschleimhäute sehr blass. Speiseröhre ohne wesentliche Veränderungen. In der rechten Tonsille eine knochenharte Spange. In beiden Schilddrüsenlappen colloide Knoten.

Milz klein, blutarm, von blaurother Farbe.

Beide Nebennieren klein und intensiv bräunlich. Harnleiter geschlängelt, erweitert; im linken zeigt sich 4 cm unterhalb des Nierenhilus und im rechten ca. $3\frac{1}{2}$ cm oberhalb der Blasenmündung eine steinharte, feste Masse. Es werden daher die gesammten Harnorgane, zusammen mit den Beckenorganen herausgenommen. In der Harnblase befindet sich wenig rein eitrige und mit graufarbigem, sandartigen Körnern durchmischte Flüssigkeit. Schleimhaut blass. Nur in der Urethra bestehen stärkere Röthungen und kleine Phlegmonen. Die ganze Harnblasenwand ist dünn. In dem rechten Ureter befindet

sich ein Conglomerat von bräunlich-gelben, mit der Wand zum Theil verklebten, ziemlich weichen Steinen, deren grösster einen Längsdurchmesser von $1\frac{1}{2}$ cm besitzt. Dieser liegt in einer divertikelartigen Ausbuchtung des Ureters. Darüber ist der Ureter stark erweitert, aufgeschnitten $2\frac{1}{2}$ cm breit, die Wand bloss. Er enthält ebenso, wie das stark erweiterte Nierenbecken und die Kelche, reichlich gelben mit Sand untermischten Eiter.

Die Niere selbst ist sehr klein, die Kapsel nicht leicht abziehbar, die Oberfläche glatt, von graugelblicher Grundfarbe. Venensterne kaum zu sehen. Auf dem Durchschnitt erscheint die Rinde sehr schmal, von undeutlicher Zeichnung und mit vereinzelt gelblichen Streifen und Einlagerungen. Die Marksubstanz ist etwas stärker geröthet. In den Pyramidenspitzen zahlreiche gelbliche Streifen. Der linke Ureter ist ebenso wie das Nierenbecken ausgefüllt von schmierigen, weichen, graugelben Massen, denen hie und da auch etwas festere grössere Concremente beigemischt sind. Flüssigkeit ist daneben fast gar nicht enthalten. Der im Ureter steckende grössere Stein hat einen Längsdurchmesser von 11 mm und einen Breitendurchmesser von 8 mm. Im Uebrigen zeigen Niere und Nierenbecken im Wesentlichen die gleichen Verhältnisse wie rechts. Der linke Ureter ist unterhalb der Verlegung durch den grossen Stein etwas enger und enthält hier daran anschliessend weiche, graugelbliche, mit sandkürnerartigen Gebilden durchmischte Massen.

Vagina: Die Vagina ist bloss, Portio mit kleinen Erosionen. Gebärmutter klein. Ovarien gross.

Am Zwölffingerdarm Schleimhaut bloss. Magen mit schleimigem Inhalt. Leber klein, Pankreas fest.

Die Lendenwirbelsäule ist etwas nach links gekrümmt und lordotisch. Das Becken zeigt keine auffallende Formveränderung. Die Beckenknochen sind ausserordentlich leicht schneidbar, auf dem Durchschnitt dunkelroth, von erbsengrossen Höhlen durchsetzt. An einigen Stellen finden sich dagegen auch feste weissliche Spangen in die Substanz der Wirbelkörper hineingehend. Von den verschiedenen Knochen können mit Rücksicht auf äussere Umstände nur der linke Oberarm und der rechte Ober- und Unterschenkel zur genaueren Untersuchung mitgenommen werden.

Der linke Oberarm ist dicht unterhalb des Humeruskopfes spindelig aufgetrieben und zeigt fast 5 cm unterhalb des Halses eine schräg verlaufende nicht consolidirte Fractur, in deren Gebiet die Vereinigung der Bruchenden wesentlich durch bindegewebige Stränge erfolgt ist. An der Oberfläche ist der Knochen namentlich in der Mitte etwas rau, stellenweis leicht durchlöchert. Es finden sich auch kleine ovale Defecte der Corticalis vor. Auf dem Sägedurchschnitt ist das Knochenmark dunkelroth, mit Ausnahme der oberen Parthie bis zur Fractur. Die Corticalis ist ausserordentlich dünn. Ihre grösste Dicke beträgt 3 mm; stellenweis gehen von ihr weissliche Stränge in die Marksubstanz hinein. In dem oberen Theil des Humerus finden sich, schon im Kopfe beginnend 5, mit besonderer weisslicher Wand versehene Hohlräume, die theils mit ganz klarer, theils mit leicht bräunlicher Flüssigkeit gefüllt sind. Die oberste Höhle hat einen verticalen Durchmesser von 30 mm und einen hori-

zontalen Durchmesser von 19 mm. Diese Höhle setzt sich eigentlich aus 5 kleineren zusammen, zwischen denen sich noch ganzfeinweissliche Wändespinnen. Doch sind sie theilweise durchlöchert, so dass sämtliche dieser Höhlen miteinander communiciren und ein Ganzes bilden. Es folgen dann eine etwa erbs- und eine kirschkerngrosse Höhle, in deren Gebiet die Fractur erfolgt ist. Sie hat einen Breitendurchmesser von etwa 13 und einen Längsdurchmesser von etwa 8 mm. Unterhalb liegt in ihr ein beweglicher, aber nicht entfernbarer sich festweich anfühlender, gelblich-weisser Körper.

Der rechte Oberschenkel zeigt in der Mitte im Gebiete der Fractur und des Schlottergelenkes auf dem Durchschnitte 5 Höhlen, die meistens mit bräunlicher, im Uebrigen mit klarer Flüssigkeit gefüllt sind und deren besondere Wandung nur theilweise weisslich, vielfach braun und rostfarben erscheint.

Der unterste dieser Hohlräume ist auch noch mit dunkelbraunrothem festen Material ausgefüllt, das daran anschliessende dunkelrothe Knochenmark aber aus den Verbindungen mit seiner Umgebung gelockert.

Ungefähr 5 cm unterhalb des Femurhalses findet sich eine horizontale Fracturstelle, von etwa 3 cm Breite, zwar grössten Theils knöchern verheilt, in starker Umgebung das Knochenmark aber auch von rostbraunen und gelblich-weissen, zum Theil sich knöchern anfühlenden Spangen besetzt.

Das Knochenmark ist weich und dunkelroth, nur in der unteren Epiphyse und dem daran anschliessenden Theil der Diaphyse fettreich. Die Corticalis ist überall ausserordentlich dünn, manchmal knapp 1 mm dick.

Der Femurkopf, der beim Auslösen des Oberschenkels aus der Gelenkpfanne von selbst abbricht, ist ausserordentlich weich, elastisch, zusammendrückbar, sein Knorpelüberzug glatt, auf dem Durchschnitte ist die Spongiosa fetthaltig. Im Kniegelenk keine Flüssigkeit.

Knorpelüberzug des Femur und der Tibia theilweise leicht usurirt und aufgefasert. Auf dem Durchschnitte ist das Knochenmark an der oberen und unteren Epiphyse sehr fettreich, zeigt dann in einer Länge von 6 cm dunkelröthliche und weisse Beschaffenheit. Dann kommt eine Parthie von 3 cm Länge, fast 1 cm Breite, wo eine unregelmässig gestaltete, weisslich-bräunliche Spange in das Knochenmark hinein geht und hieran schliesst dann eine $2\frac{1}{4}$ cm lange und ebenso breite Partie, in deren Gebiet der Knochen gebrochen, die Höhle aber durch rostbraunes Markgewebe ausgefüllt ist. Die Compacta ist auch an der Tibia grössten Theils ausserst dünn und ca. 5 cm unterhalb der eben beschriebenen Partie bis 6 mm dick.

Das Periost ist auch hier überall leicht abziehbar, selbst vielfach rostbraun gefärbt. Die äussere Corticalis ist durchlöchert und ebenfalls von zahlreichen Streifen eingenommen. Die äusserst dünne Fibula zeigt 12 cm unterhalb der oberen Epiphyse eine nur bindegewebig verheilte Fractur.

Das Schädeldach ist auffallend dick. Der Längsdurchmesser beträgt $27\frac{1}{2}$, der grösste Breitendurchmesser $26\frac{1}{2}$ cm. Es ist auffallend elastisch, leicht zusammendrückbar. Die Nähte sind auffallend stark verstrichen und die Oberfläche mit sehr stark injicirten Gefässen. Fast überall ist die Oberfläche rau und zeigt zahlreiche unregelmässig gestaltete Einsenkungen und Verdickungen,

besonders deutlich am Hinterhaupt und hinterem Theile des Schädelbeines. Daneben finden sich dann kleine weissliche Knochenspangen. Im Stirnbein beträgt die Dicke des Knochens 11, im Schädelbein ungefähr 7 mm. Die Diploe ist nicht scharf von der Compacta getrennt. Die Dura mater ist mit der Innenseite leicht verwachsen. Beim Abziehen bleiben an der Duraoberfläche kleine Knochenkörner hängen. An der Innenseite zeigt der Schädel zahlreiche Rauigkeiten und Vertiefungen. Die Gefässfurchen sind auffallend tief. Die Dura mater ist mässig gespannt. Im Längssinus ist etwas geronnenes Blut. An der Innenseite der Dura zahlreiche, röthliche, bei Wasseraufguss flottirende Membranen, Pia ist ödematös und weisslich getrübt. In der Spalte des linken Stirnhirns einige unregelmässige, gezackte Knochenspangen. Das Gehirn ist windungsreich, die Windungen aber schmal. Die Hirnsubstanz blutarm, der Ventrikel kaum erweitert, das Ependym granulirt.

Diagnose: Chronische Ostitis deformans und Osteomalacie des ganzen Skelettes mit multiplen Fracturen des rechten Humerus, der rechten Ulna, des linken Femur, beider Unterschenkelknochen rechts und des linken Humerus, der rechten Tibia, beginnende Höhlenbildung im rechten Femur. Multiple kleine Höhlenbildung in den Wirbelkörpern und der Darmbeinschaukel. Ausgedehnte recidivirende hämorrhagische Periostitis am Humerus und Unterschenkelknochen. Leichte Atrophie des Kniegelenkknorpels. Mächtige Nierensand- und Steinbildungen, besonders am linken Nierenbecken. Einkerbung der Nierensteine in beiden Ureteren. Linksseitige hydro-nephrotische Nierenschrumpfung, rechtsseitige pyelo-nephrotische Nierenschrumpfung, eitrige Cystitis, braune Atrophie und Eisenablagerungen in der Milz. Leichte Fett- und Eisenablagerung in der Leber, Lungenanthrakose und -Oedem, Pleuraadhäsionen, geringfügige Sklerose der Aorta, colloide Knoten der Schilddrüse, Atrophie des Uterus. Kleine Cysten der Ovarien. Leichte Verkrümmung der Wirbelsäule. Erweichung des Schädeldaches. Pachymeningitis adhaesiva und haemorrhagica recidiva.

Zur mikroskopischen Untersuchung wurden Theile der Wirbelkörper, des Beckens, sowie von sämtlichen mitgenommenen Knochen (linker Humerus, rechter und linker Oberschenkel, rechte Tibia und Fibula und Schädeldach) Stücke benutzt. Härtung in Formalin, Entkalkung in 5proc. Salpetersäure. Einbettung in Paraffin oder Celloidin. Färbung nach den verschiedensten Methoden, besonders auch der Schmorl'schen zur Darstellung der Knochenstructur.

Der histologische Befund war in den Wirbelkörpern, dem Becken, dem Schädeldach und den von Knochenhöhlen und Fracturen freien Theilen der Röhrenknochen im Wesentlichen übereinstimmend. Fast nirgends finden sich normale Knochenbälkchen; auch da, wo ihre Form und ihre Zusammenhänge in der Hauptsache erhalten sind, ist an ihnen eine bald mehr regelmässige, bald unregelmässige mehrfache Schichtung zu erkennen, indem an kalkhaltige centrale Zonen mehrere osteoide Schichten sich anlegen, die sich durch die Färbung auch in entkalkten, besser noch in nur mangelhaft entkalkten Knochen abheben; ausnahmsweise besteht dagegen der grösste Theil der Knochenbälkchen aus osteoidem Gewebe, denen schmale Säume kalkhaltiger Knochen-

substanz peripher angelagert sind. Nicht ganz selten sind die Knochenbälkchen in ganzer Länge mit einer Schicht niedriger, mitunter auch hoher Osteoblasten besetzt. Viel häufiger sind dagegen Knochenbälkchen von ganz unregelmässiger Gestalt anzutreffen, die vielfach angenagt und ausgefrant sind und denen in Howship'schen Lakunen zahlreiche Osteoklastenriesenzellen anliegen.



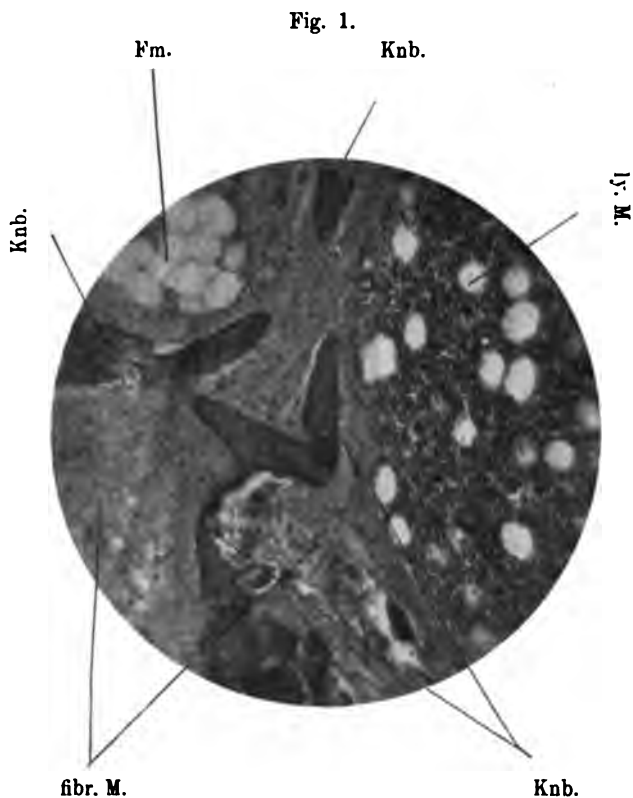

Bei Anwendung Schmorl'scher Färbung heben sich hier besonders stark die ostoiden Schichten durch den völligen Mangel von Knochenzellenausläufern und Sharpey'sche Fasern ab.

Das Knochenmark ist fast nirgends mehr ein rein fetthaltiges, sondern entweder ein lymphoides, oder, was bei weitem das häufigere ist, in fibröses Gewebe umgewandelt. Wo lymphoides Mark vorhanden ist, ist es weich, ausserordentlich zellreich, enthält reichliche acidophile und neutrophile Markzellen, Erythroplasten, blutkörperchenhaltige Zellen und sehr reichlich Hämosiderin, das übrigens auch in den spärlichen Inseln fast reinen Fettmarkes nicht fehlt. Das fibröse Mark ist an vielen Stellen zellarm, faserreich und fast völlig frei

von Blutgefässen, an anderen dagegen blutgefäss- und zellenreicher; dann tritt auch von Leukocyten und Blutpigment durchsetzt. Die Ausdehnung des Fasermarkes ist oft eine sehr bedeutende, indem augenscheinlich in seinen Bereiche viele Spongiosabälkchen ganz zu Grunde gegangen sind; hier finden sich auch meist noch die Osteoklasten, die die Knochenbälkchen zerstörten, in



ganzen Gruppen erhalten; das Fasermark ist hier zellreicher und meist auch pigmentreich, mitunter trifft man auch hier pigmenthaltige Riesenzellen an (s. Fig. 1).

In Schnitten, die durch ganze Knochenhöhlen geführt sind, fällt zunächst auf, dass an den meisten Stellen überhaupt nur noch ganz geringe Reste von Knochengewebe enthalten sind. Die äusserste Schicht der Höhlen wird von quergestreifter, vielfach stark entzündlich infiltrirter Musculatur gebildet, auf die theils Fettgewebe, theils derbes sklerotisches Bindegewebe folgt, an das nun eine Schicht zellreichen, von vielem, theils freiliegendem, theils in Zellen eingeschlossenem Blutpigment durchsetzten Bindegewebes sich anschliesst, das

Fig. 3.

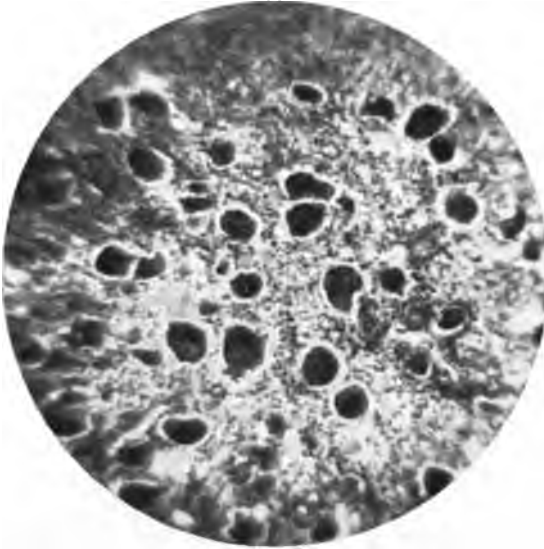

Fig. 4.

Musc.

Fg.

Pg.



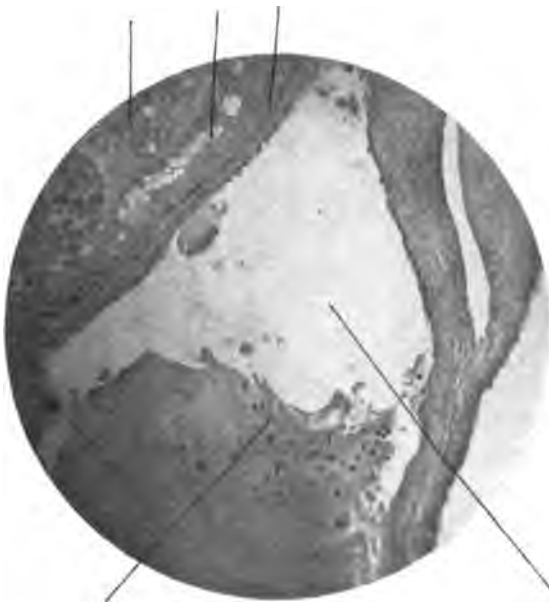

Inh.

Kh.

stets mehr oder weniger reichlich Riesenzellen enthält, die stellenweise der freien Oberfläche wie eine Deckzellenschicht angelagert sind. In den Höhlen liegen körnig-homogene Massen, Fibrin, rothe Blutkörperchen, Hämosiderinschollen und hämosiderinhaltige Zellen, theils frei, theils mit der Höhlenwand an irgend einer Stelle durch Bindegewebe organisch verbunden. Das ist das Bild, wie man es namentlich an den kleinen Secundärhöhlen, die sich in der Wand grosser Höhlen finden, am reinsten erhält (S. Fig. 4.). Die Wand der grossen Höhlen zeigt im Ganzen die gleiche Beschaffenheit, doch trifft man hier immer noch mehr oder weniger reichlich Knochenbälkchen und lymphoides Knochenmark an. Die Knochenbälkchen liegen sowohl direct der sklerotischen Bindegewebsschicht an, als auch dringen sie bis in die innerste zellreiche Wandschicht ein, wo sie allerdings nur ganz schmal und dünn, überall angelegt und von zahlreichen Osteoklasten besetzt erscheinen. An den grösseren Bälkchen der sklerotischen Schicht finden sich überall, oft breite, osteoide Säume, selten auch Osteoblastenschichten, meist dagegen mehr oder weniger zellreiche Howship'sche Lakunen mit Osteoklasten (Fig. 2.).

An einigen der Höhlen ist die innerste zellreiche Bindegewebsschicht stark aufgefasert und geht über in feine, aus zarten Strängen bestehende Netze, die theils aus ziemlich zell- und gefässarmem Bindegewebe, theils zellreichen Fibrinfasern und Leukocyten bestehen, die theilweise ziemlich reichlich grampositive Diplo- und kurze Kettenkokken vom Typus der Fränkel-Kokken enthalten, augenscheinlich aus den eitrigen Partien des Urogenitalsystems, in dem die gleichen Mikroorganismen sich finden, eingewanderte Bakterien.

Das wären die Hauptbefunde; erwähnt sei nur noch, dass sich im Bereiche einzelner Fracturen Ansätze zur Callusbildung mehr oder weniger ausgeprägt finden und daher sich in der Umgebung der Höhlen und mitunter bis in ihre Wand hinein jene braunen, vorwiegend aus vielkernigen, pigmenthaltigen Riesenzellen bestehenden Bildungen fanden, auf die noch weiter unten näher eingegangen werden wird (Fig. 3).

Ich habe die Präparate photographirt und zugleich mit Röntgenstrahlen durchleuchtet. Fig. 1 auf Tafel VI zeigt uns den aufgeklappten oberen Theil des Oberarmknochens, welcher mit dem seiner Zeit von Hirschberg veröffentlichten sehr grosse Aehnlichkeit hat.

Die nach den früheren Röntgenaufnahmen bereits wieder fest consolidirte Bruchstelle des linken Humerus hat sich wieder gelockert, die neue Bruchlinie geht quer durch eine Knochenhöhle und ist offenbar durch die Höhlenbildung verursacht.

Das daneben hängende rechte Femur, in der Mitte entzwei gesägt, lässt bei a) die obere Bruchstelle erkennen; die zum Theil rostbraunen, zum Theil weisslichen festen Massen in der Umgebung

dieser Bruchstelle sind in Folge Reflexwirkung auf dem Bilde leider nicht zu sehen.

Deutlicher finden wir die rostbraunen Tumormassen um die Höhlenbildung in der Mitte des Oberschenkels herum. In Form zweier ca. 2 cm breiter und 6 cm langer Streifen (b) umschliessen diese rothbraunen Massen die Höhlen, daneben finden sich einige weissliche Spangen. Direct unter der Stelle der Höhlenbildung sehen wir eine unregelmässige Bruchlinie (c), zwischen dieser und der unteren Epiphyse ist das Knochenmark normal, in der Epiphyse selbst findet sich Fettmark. Es hat dieses Bild grosse Aehnlichkeit mit dem von Mönckeberg beschriebenen. Bemerket sei noch, dass bei der letzten Röntgenuntersuchung im Jahre 1903 an Stelle der jetzigen Höhlenbildung wohl auch Höhlen zu sehen waren, es bestand aber keine Verschiebung der Bruchstücke aneinander wie heute; es muss also später an dieser Stelle ein Bruch stattgefunden haben, welcher der immer liegenden Patientin gar nicht zum Bewusstsein kam, und den ich in meiner damaligen Arbeit deswegen auch nicht erwähnte. Ebenso sind die Brüche bei a und c offenbar erst später eingetreten.

Tafel VI, Fig. 2 (Tibia) zeigt in der oberen Epiphyse deutliches Fettmark (a), darauf folgt eine Partie beinahe normalen Knochenmarkes (b), darnach fibröse Massen (c), unterhalb dieser ein ca. 3 cm breiter und hoher braunrother Tumor von mittelweicher Consistenz.

Von den Röntgenbildern ist besonders das des Schädeldaches (Taf. VI, Fig. 3) interessant. Der stark poröse und durchlöcherter Knochen sieht sich auf dem Bilde wie gefleckt und marmorirt an. An dem Röntgenogramm des linken Oberarmes (Taf. VI, Fig. 4) ist die Höhlenbildung sehr schön zu sehen. Ich möchte hier auf die Bemerkung in meiner früheren Arbeit hinweisen, dass der ganze Oberarmkopf wie eine einzelne Höhle imponire. In der That communiciren ja auch die Höhlen untereinander. Ob die Zwischenwände sich erst nachträglich gebildet haben oder in den früheren Aufnahmen an der lebenden Patientin in Folge der Weichtheilbedeckung sich nicht auf der Platte abzeichneten, wird sich nur schwer entscheiden lassen.

Grosse Veränderungen zeigt ferner das Röntgenogramm des

rechten Oberschenkels, gegenüber der früheren Durchleuchtung. In der Mitte des Femur sind zwei neue Bruchstellen aufgetreten, umgeben von mehrfachen Höhlenbildungen (a). Da wir gerade an dieser Stelle früher schon Höhlenbildungen nachweisen konnten, müssen wir annehmen, dass die nachträglichen Brüche durch eben diese Höhlen hervorgebracht wurden. Damit fällt auch die Annahme, dass diese erst durch den Reiz der Fractur entstünden, wie sie von einigen vertreten wird. Uebrigens widerspricht diese Annahme, welche Lexer durch Thierexperimente zu entkräften sucht, auch vollkommen der klinischen Beobachtung.

Eine andere Frage ist, ob die braunen Tumoren ihre Entstehung nicht den Fracturen verdanken, wie das Hirschberg angegeben hat. Ich glaubte in meiner früheren Arbeit dieser Ansicht nicht beistimmen zu können, möchte sie aber auf Grund unseres Sectionsbefundes heute doch nicht mehr so ganz von der Hand weisen, da wenigstens in unserem Falle die Tumoren nur in der Umgebung der Bruchstellen zu finden sind und diese Tumoren, wie wir unten sehen werden, auf grössere Blutungen zurückzuführen sind.

Eigenthümlich ist, dass an Stelle der fibrösen, sowie der rostbraunen Tumormassen (b) auf dem Bilde ein stärkerer Schatten zu sehen ist, als ihn die Knochensubstanz selbst gibt. Es ist dies offenbar auf die hochgradige Verarmung des Knochens an Kalksubstanz zurückzuführen.

Dasselbe gilt von dem Röntgenogramm der Tibia (Taf. VI, Fig. 5 bei a).

Wie verhält es sich nun mit diesen eigenthümlichen Gebilden? Haben wir es mit Riesenzellensarkomen zu thun, oder mit Bildungen entzündlicher Natur? Wenn v. Haberer einerseits sagt, dass es sichere Thatsache sei, dass sich die v. Recklinghausen'sche Krankheit mit Riesenzellensarkomen combinirt, so scheint er doch auch seinerseits eine andere Möglichkeit nicht vollkommen ausschliessen zu wollen; denn in seiner Zusammenfassung schreibt er: „Die bei der Ostitis fibrosa beobachteten Riesenzellensarkome müssen wenigstens zur Zeit als echte Riesenzellensarkome aufgefasst werden und es liegt keine Berechtigung vor, sie als entzündliche Neubildungen anzusprechen, wengleich

sie eine eigenartige Stellung in der Geschwulstlehre einzunehmen scheinen.“

Ich habe bereits in meiner ersten Arbeit gegen die Auffassung der braunen Tumoren als Sarkome angekämpft und damals unter blosser Berücksichtigung des klinischen Bildes folgende Momente dagegen angeführt:

1. Die Multiplicität der Knochenaffection. Ein gleichzeitiges Auftreten multipler Knochensarkome erscheint an und für sich schon unwahrscheinlich. Ebenso ist es nicht zu denken, dass von einem Herde aus so rasch mehrere Metastasen erscheinen sollten, ohne dadurch das Allgemeinbefinden des Patienten in empfindlichster Weise zu stören; letzteres ist aber nicht der Fall, denn

2. das Allgemeinbefinden des Patienten ist viele Jahre lang ganz erträglich, soweit es nicht durch etwa auftretende Knochenfracturen beeinträchtigt wird.

3. Während das Knochensarkom für gewöhnlich eine ziemlich circumscripte, besonders noch durch Knochenaufreibung stärker hervortretende Geschwulst bildet, der übrige Knochen aber ziemlich intact erscheint, sehen wir hier den Process beinahe auf sämtliche Knochen des Skelettes vertheilt, mit nur geringen Aufreibungen.

4. Die Umgebung der Geschwulst wird von dieser, wie sämtliche Röntgenogramme deutlich zeigen, in keiner Weise in Mitleidenschaft gezogen. Alle Herde, auch an Stelle der Aufreibungen, sind gegen die Weichtheile hin scharf abgegrenzt.

5. Sämtliche Fracturen heilten mit ziemlich reichlicher Callusbildung und genügender Festigkeit wieder zusammen, was man bei sarkomatöser Entartung des Knochens doch nicht erwarten dürfte.

Aehnliche Beweggründe veranlassten doch auch v. Mikulicz, einen der besten klinischen Diagnostiker, den braunen Tumoren ihren Charakter als Sarkom abzusprechen. Demgegenüber betont allerdings v. Haberer, zugleich unter Berufung auf andere Autoren, in seiner Arbeit von neuem, dass man das wohlcharakterisirte Bild des Riesenzellensarkomes nicht missdeuten dürfte, so lange unsere pathologisch-anatomischen Anschauungen nicht andere geworden seien.

Diesen Ausführungen gegenüber möchte ich entgegenstellen, dass auch schon von Seiten pathologischer Anatomen offenbar Zweifel an der Echtheit der Riesenzellensarkome erhoben worden sind. Wenn Mönckeberg in seiner Arbeit schreibt, dass er für die tumorartigen Bildungen die von v. Recklinghausen vorgeschlagenen Bezeichnungen Fibrom und Riesenzellensarkom übernehme, ohne über die Stellung in der Geschwulstlehre mit diesem Namen etwas sagen zu wollen, so wollte er den Charakter der Tumoren zum mindesten als unsicher hinstellen. Vor Allem dürfen m. E. die Mittheilungen Rehn's, dass er an Stelle der ursprünglich gefundenen Tumoren später nur mehr Fibrome fand, auf keinen Fall übergangen werden. Die Angabe Rehn's, dass er direct Uebergänge der beiden Gewebe ineinander habe nachweisen können, wird ja übrigens von Schönenberger bestätigt; ja selbst v. Haberer berichtet über die mikroskopische Untersuchung eines Probeexcisionsstückchens, dass er am Uebergang der braunen Tumoren in dem in Fasermark umgewandelten Gewebe Riesenzellen, wenn auch spärlich, findet.

Uebrigens möchte ich hier mit Pfeiffer und Bockenheimer darauf hinweisen, dass die Untersuchung von Probeexcisionstückchen nicht genügen kann.¹⁾

Ich hoffe aber, die letzten Bedenken v. Haberer's zu entkräften, wenn ich die Anschauungen des Herrn Prof. Lubarsch über diese Gebilde mit seinen eigenen Worten hier bekannt gebe: „Die braunen, riesenzellensarkomartigen Tumoren sind sicher keine echten Sarkome, sondern sie sind als eine besondere Art entzündlicher oder resorptiver Neubildungen zu betrachten, in Folge starker Blutergüsse, die an diesen Stellen stattgefunden haben. Bei den echten Riesenzellensarkomen bilden die Riesenzellen einen integrierenden Bestandtheil, bei den vorliegenden Tumoren aber sind die Riesenzellen zum Theil wenigstens eine mehr zufällige Beimischung und haben die Bedeutung von Fremdkörperriesenzellen (cf. Krückmann, Virchow's Archiv, Bd. 138 Sppl.). Für die Differentialdiagnose zwischen Sarkom und gewissen entzündlichen

¹⁾ Nach Bockenheimer sind solche Probeexcisionen direct werthlos, da stellenweise excidirte Stückchen, speciell der Cystenwand, nicht immer mit Sicherheit Aufschluss über die wirklichen pathologischen Veränderungen geben können.

Neubildungen ist allein maassgebend die Polymorphie der Zellen und die mangelhafte Ausreifung des ganzen Gewebes. Wo man auch noch so viele Riesenzellen, die mit Pigmentschollen oder anderen Fremdkörpern beladen sind, sieht und die Spindelzellen gleichmässig geformt sind, keine Abnormitäten in den Kernen darbieten und zwischen sich faserige Intercellularsubstanz erkennen lassen, handelt es sich nicht um ein Sarkom.

Nun könnte man freilich einwenden, dass es sich in gewisser Hinsicht hier nur um einen Streit um Worte handelt; denn wodurch sich eigentlich ein echtes Blastom von einer entzündlichen Neubildung dem Wesen nach unterscheidet, vermöchte auch heute noch kein Mensch mit Sicherheit zu sagen. In morphologischer Hinsicht handle es sich eben um ein Riesenzellensarkom, und da gerade für diese Form der Sarkome weder destruierendes Wachstum noch Metastasenbildung und Recidivirung in biologischer Hinsicht charakteristisch wären, müsse man diese Bildungen zum mindesten nach ihrem histologischen Charakter als Sarkome bezeichnen. Allein auch das trifft nicht zu, denn es bestehen selbst gegenüber dem Riesenzellensarkom, welches das gutartigste Aller ist und auch mit den hier in Rede stehenden Bildungen die grösste histologische Aehnlichkeit hat, der Epulis, noch erhebliche histologische Unterschiede. Zunächst in der Lokalisation der Riesenzellen; von allen Untersuchern, die Riesenzellensarkome bei der Ostitis fibrosa erwähnen, werden die Tumoren als rostbraune oder roth- oder dunkelbraune Gebilde beschrieben, somit zum mindesten stillschweigend ein beträchtlicher Pigmentgehalt von ihnen zugegeben. Andere heben ausdrücklich den Reichthum an Pigment hervor, und Mönckeberg schreibt: Die Riesenzellen liegen stets dicht umdrängt von rothen Blutkörperchen oder deren Derivaten, und weiter: In den riesenzellenhaltigen Neubildungen und in der Wand der aus ihnen hervorgehenden Cysten scheinen stets ausgedehnte Blutungen zur Pigmentirung zu führen.

Dieses Verhalten ist in dem untersuchten Fall ganz besonders ausgeprägt; nirgends finden sich dichtgedrängte Anhäufungen von Riesenzellen, wo nicht auch eine starke Pigmentanhäufung besteht und fast alle Riesenzellen sind mehr oder weniger reichlich mit eisenhaltigem Pigment angefüllt, wie besonders in den Präparaten, an denen die Eisenreaction angestellt

wurde, hervortritt. Schon hier besteht ein deutlicher Unterschied gegenüber der Epulis; auch diese erscheint meist auf dem Durchschnitt theilweise rostbraun gefärbt und enthält stets mehr oder weniger grosse Mengen von Hämosiderin; aber hier fehlen die Beziehungen der Riesenzellen zum Pigment vollständig; entweder liegt dies in grösserer Ausbreitung dicht unterhalb dem Epithel des Zahnfleisches oder in bindegewebigen Septen, die an der Peripherie oder zwischen den Tumor eindringen, nur ganz ausnahmsweise im eigentlichen Sarkomgewebe; niemals konnte ich in den zahlreichen von mir untersuchten Epulisriesenzellensarkomen Blutpigment in den Riesenzellen selbst finden. Ferner sind die Riesenzellen bei der Epulis annähernd gleichmässig zwischen den nach verschiedenen Richtungen sich schneidenden Zügen dichtgedrängter Spindelzellen vertheilt; auch daran ist in meinem Falle und, so weit genaue Beschreibungen der anderen Fälle vorliegen, auch in diesen keine Rede; vielmehr bilden die Riesenzellen dichtgedrängte Haufen, zwischen denen Pigmentschollen, rothe Blutkörperchen, vereinzelte Spindel- und Rundzellen liegen, während die in der Nähe der Knochenhöhlenwand liegenden Züge dichtgedrängter Spindelzellen meist parallel zur Höhlenwand verlaufen und nur hie und da neben Pigmentschollen Riesenzellen enthalten. Noch erheblicher sind die Unterschiede, wenn man die sarkomähnlichen Tumoren bei Ostitis fibrosa mit den Riesenzellensarkomen der Tibia und des Femur vergleicht. Denn in ihnen tritt stets — auch in den gutartigsten Formen — eine erhebliche Polymorphie der Zellen hervor; niemals vermisst man hyperchromatische Kerne, Verklumpungen, neben den eigentlichen Riesenzellen zwei- oder dreikernige Zellen; auch werden Mitosen, die in unserem Falle ganz fehlen und auch in keinem der anderen Autoren erwähnt werden, hier nie vermisst. Trotzdem die echten Riesenzellensarkome der grossen Röhrenknochen sehr blutreich sein können, frische Blutungen und Blutpigment enthalten, so kommen doch in ihnen ähnliche Beziehungen der Riesenzellen zum Blutpigment ebenso wenig vor wie in Epulissarkomen. Man wende nicht ein, dass die Unterschiede darauf beruhten, dass in den in Rede stehenden Fällen durch die Fracturen secundär die Structur der Sarkome verändert und die Pigmentanhäufung innerhalb und in der Umgebung der Riesenzellen veranlasst würde, denn dann

müsste man das Gleiche innerhalb der Fracturstellen der echten Riesenzellensarkome finden, aber umgekehrt findet man in den Fällen, wenigstens die ich untersuchen konnte, die Sarkomstruktur besonders deutlich ausgeprägt, die Wucherung besonders üppig, reich an Mitosen und vielgestalteten Zell- und Kernveränderungen.

Sprechen schon diese sehr wesentlichen morphologischen Unterschiede gegen die Sarkomnatur unserer Gebilde, so kommen noch weiter folgende Momente dazu. Sowohl in unserem Falle, wie wohl auch in allen übrigen, sind die rostbraunen, übrigens keineswegs sehr scharf oder gar knotenförmig abgegrenzten Gebilde multipel vorhanden und auf die Fracturstellen beschränkt. Dass die Multiplicität nicht auf einer Metastasirung beruht, ist sicher; denn man wäre in Verlegenheit zu sagen, welches der primäre Tumor sei. Es wäre nun ausserordentlich merkwürdig, wenn es bei der Ostitis fibrosa so häufig zu multiplen Riesenzellensarkombildungen käme und diese alle, auch wenn sie noch gar keine Ausdehnung erreicht hätten, zu Fracturen Anlass gäben, während doch sonst bei den bekannten echten Riesenzellensarkomen der unteren und oberen Extremitäten eine Multiplicität ungemein selten ist und Fracturen in ihrem Bereich nur vorkommen, wenn die Knoten eine erhebliche Grösse erreicht haben. Schliesslich muss noch im Gegensatz zu v. Haberer hervorgehoben werden, dass zwischen den Partien der reinen fibrösen Ostitis und den riesenzellensarkomähnlichen Theilen allerlei Uebergänge bestehen. v. Haberer stellt allerdings nur die Extreme einander gegenüber: Die Stellen, wo sich mehr oder weniger straffes Bindegewebe mit spärlichen Riesenzellen findet, von denen er selbst schreibt: „Hier kann von einem Riesenzellensarkom nicht die Rede sein“, und die Stellen, deren Riesenzellensarkomnatur er durchaus aufrecht erhalten wissen will. Untersucht man aber zahlreiche Stellen der verschiedenen Knochen, so kommt man zu einem ganz anderen Resultat, dass nämlich recht allmähliche Uebergänge von den rein fibrösen zu den scheinbar sarkomatösen Partien führen. Schon bei der mikroskopischen Beschreibung hob ich hervor, dass die fibrösen Abschnitte bald zellarm und faserreich, bald dagegen recht zell- und gefässreich seien, und dass sich namentlich dort, wo die Knochenbälkchen immer spärlicher und dünner werden und das fibröse Mark immer grössere Ausdehnungen gewinnt, mitunter

ganze Gruppen von Osteoklastenriesenzellen in das Fasermark eingesprenzt fanden. Man findet endlich sogar solche Stellen, in denen zwar das spindelzellenreiche Markgewebe noch die Ueberhand hat, aber die Riesenzellen schon eine so grosse Ausdehnung erlangen, dass selbst ein erfahrener Patholog auf den ersten Blick an ein Riesenzellensarkom denken kann. Nun ist es aber äusserst bemerkenswerth, dass gerade solche Partien auch in solchen Fällen von Ostitis fibrosa sich finden, in denen weder ausgesprochene Höhlenbildungen, noch typische „braune Tumoren“ vorhanden sind. Ich selbst fand sie z. B. in einem zweiten Falle grossartiger Ostitis und Osteomyelitis fibrosa (s. No. 137, 06), in dem im Gegensatz zu dem in Frage stehenden Falle die osteomalacischen Prozesse oft hinter den osteoplastischen zurücktraten und das Knochenmark der grossen Röhrenknochen zwar eine dunkelrothe oder auch rostbraune Färbung und weiche Beschaffenheit besass, nirgends sich aber auch nur tumorähnliche Gebilde abhoben. Auch waren hier die fibrösen Veränderungen des Knochenmarkes viel spärlicher, und gerade im Bereiche der braunen Knochenmarkpartien vorwiegend von Pigment durchsetztes, ungemein zellenreiches, lymphoides Knochenmark vorhanden. Im Bereiche einiger Fracturen des rechten Oberschenkels zeigten sich aber auf grösseren Strecken fibröse Herde, die, ohne noch Knochenbälkchen einzuschliessen, neben grossen Pigmentschollen ganze Haufen von Osteoklastenriesenzellen enthielten. Auch in Braun's Fall 3 habe ich, wie ich in Ergänzung meines damaligen Berichtes hinzufügen will, in der Wand Stellen gefunden, die aus zellreichem Bindegewebe bestehen, die neben Hämosiderin und Cholestearin eine grössere Zahl von zum Theil eisenpigmenthaltigen Riesenzellen enthielten und selbst in den in Braun's Arbeit erwähnten senilen osteoporotischen Knochenhöhlen findet man stellenweis eine grössere Anhäufung von Riesenzellen in fibrösen Geweben.

Alle diese Beobachtungen sprechen nicht nur mit der grössten Bestimmtheit dagegen, dass es sich bei den braunen Tumoren um Sarkome handelt, sondern sie geben nach meiner Meinung auch einen Fingerzeig, wie wir uns die Bildung der riesenzellsarkomähnlichen Theile zu denken haben.

Es handelt sich in der Hauptsache darum, dass die immer reichlicher auftretenden Osteoklasten, nachdem

sie ihr Zerstörungswerk an den Spongiosa- und Corticalisbälkchen vollendet haben, sich zusammenschliessen und wahrscheinlich auch auf den Reiz der fortwährend hier stattfindenden Blutungen vermehren und als Phagocyten sich mit Pigment beladen.

So erklärt sich ihre Localisation an den Fracturen, d. h. den dünnsten, am stärksten eingeschmolzenen Knochenstellen, so wie ihre überall dort zunehmende Anhäufung, wo sonst die Knochenschmelzungsvorgänge am stärksten sind. Es mag deshalb vielleicht nicht ganz richtig sein, wenn man diese tumorähnlichen Gebilde schlechthin als entzündliche Neubildungen bezeichnet und man könnte vielleicht dafür den Namen „Einschmelzungs- und Resorptionsbildungen“ vorschlagen. Aber darauf kommt wenig an. Die Hauptsache ist, dass man den Gedanken aufgiebt, als hätten diese Gebilde irgend etwas mit blastomatösen Wucherungen zu thun.“

Diese Auffassung des so bedeutenden Pathologen entspricht auch vielmehr unserem klinischen Empfinden (v. Mikulicz) und steht vor allem mit den klinischen Erfahrungen in Einklang. Denn wenn auch die Krankheit, die wenigstens bei der Ostitis fibrosa generalisata mit allgemeiner Osteomalacie sich verbindet, allmählich unter zunehmender Kachexie zum Tode führt, so ist doch andererseits der Verlauf ein relativ gutartiger zu nennen. Auf jeden Fall konnte eine Verschlimmerung des Krankheitsbildes mit dem Auftreten der braunen Tumoren bis jetzt nicht festgestellt werden. Im Gegentheil, wir sehen sogar in dem Falle v. Haberer's einen derartigen Tumor auf einfache Jodkalimedication hin verschwinden. Aehnlich fand Rehn das bei der Operation nur theilweise entfernte „Riesenzellensarkom“ bei der Section gar nicht mehr vor.

Wenn ich in meiner früheren Arbeit allein auf Grund der zuvor veröffentlichten Fälle zu dem Schlusse kam, dass die Ostitis fibrosa auch solitär einen Skelettknochen befallen könne, wofür ich als Beispiele die Fälle von Schlange, Deetz, Beck und Bötticher namhaft machte, so ist meine Annahme durch den Fall von Bockenheimer glänzend bestätigt worden. Ob auch der Fall 3 von Braun dahin zu rechnen ist, erscheint mir fraglich, jedoch nicht unwahrscheinlich.

Ich halte diese Feststellung Bockenheimer's für um so

wichtiger, als sie ganz besonders geeignet ist, über die Eintheilung der Knochencysten uns allmählich klarer werden zu lassen, zumal wenn künftige Autoren bei Veröffentlichung solcher Fälle mehr ihr Augenmerk auf das vorliegende Krankheitsbild richten wollten, als das leider bisher geschah.

Dass eine grosse Zahl der Knochenhöhlen auf andere Art zu Stande kommen kann, wie neuerdings der Fall von Lexer und Fall 1 und 2 von Braun zeigen, soll in keiner Weise bestritten werden, ist im Gegentheil von mir schon früher ausdrücklich hervorgehoben worden.

Ich füge hier nochmals die von mir modificirte, auf ätiologischer Grundlage basirende Eintheilung der Knochenhöhlen von Heineke an.

I. Parasitäre Knochenhöhlen:

1. Echinokokken, Cysticerken.
2. Staphylococcus pyogenes albus (Braun).

II. Nichtparasitäre:

1. Locale Erweichungshöhlen (Enchondrome-Sarkome).
2. Höhlen bei Allgemeinerkrankung des Skelettes (Osteomalacia simplex oder die ihr nahe verwandte Osteomalacia deformans seu Ostitis fibrosa von v. Recklinghausen).

Zu letzterer Krankheit gehören von den bis 1905 veröffentlichten Fällen:

- a) Sämmtliche multiplen Knochenhöhlen mit Ausnahme derer von Froriep, Westphalen, Körte-Wilms.
- b) Die als cystoide Entartung des ganzen Skelettes beschriebenen (Engel, Sonnenburg, Fall 3 Braun [?]).
- c) Einzelne solitäre (Schlange, Deetz, Beck, Bötticher und als neuester der von Bockenheimer).

Die übrigen neueren zu unserem Krankheitsbilde gehörigen Fälle hat v. Haberer in seiner letzten Arbeit zusammengestellt und kann ich mir die nochmalige Aufzählung ersparen.

Die Fälle von v. Mikulicz' setzt Bockenheimer seinem Falle von Ostitis fibrosa localisata gleich.

Was die Diagnose anbelangt, so scheint das Röntgenogramm bei örtlicher Ostitis fibrosa nicht zu genügen (Bockenheimer),

sicher aber m. E. bei der Ostitis fibrosa generalisata, bei welcher ja auch der klinische Verlauf ganz besondere charakteristische Merkmale zeigt; am Röntgenbild finden wir vor allem bezeichnend die „fleckige Zeichnung“ des Knochens, besonders auch an Stellen ohne grössere Höhlenbildungen, oder wie v. Haberer sich ausdrückt, die netz- bezw. wabenartigen Partien im Knochenbilde.

An ein bestimmtes Alter scheint die Ostitis fibrosa nicht gebunden zu sein. Auffallender Weise fand ich bei erneuter Durchsicht der früheren Fälle, dass die Ostitis fibrosa localisata hauptsächlich jüngere Individuen zwischen dem 10. bis 20. Lebensjahre betrifft (cfr. Beck, Deetz, Schlange, Bötticher, Bockenheimer; auch Fall 3 von Braun betraf ein jugendliches Individuum), während die Ostitis fibrosa generalisata das höhere Lebensalter bevorzugt.

In therapeutischer Beziehung wandten wir Phosphor, Eisen und Arsen vergeblich an. Von anderen wird dasselbe berichtet.

Am meisten erreicht noch die orthopädische Behandlung (Gipsverbände-Schienenhülsenapparate), die wenigstens die grösseren Verkrümmungen der Knochen zu verhüten vermag.

Herrn Prof. Lubarsch sage ich für die liebenswürdige Unterstützung bei Abfassung der Arbeit meinen ergebensten Dank.

L i t e r a t u r.

- Beck, Osseous Cysts of the Tibia. Amerikan Journal of med. sciences 1901.
Bötticher, Demonstration eines Präparates von Knochencyste am Humerus. Verhandlungen der deutschen Gesellschaft für Chirurgie. 1904.
Bockenheimer, Die Cysten der langen Röhrenknochen und die Ostitis (Osteomyelitis) fibrosa in ihren ätiologischen Beziehungen. Langenb. Arch. f. klin. Chirurgie. Bd. 81.
Braun, Ueber Cysten in den langen Röhrenknochen nebst Bemerkungen über den künstlichen Knochenersatz. Beiträge zur klinischen Chirurgie. Bd. 52.
Deetz, Zur Pathogenese der Cysten in den langen Röhrenknochen. Inaug.-Diss. Strassburg. 1898.
Engel, Ueber einen Fall von cystoïder Entartung des ganzen Skelettes. Inaug.-Diss. Giessen. 1864.
Froriep, Chirurgische Kupfertafeln. Bd. LX. 1838.
Gaugele, Ueber Ostitis fibrosa seu deformans. Fortschritte auf dem Gebiete der Röntgenstrahlen. Bd. 9.

- v. Haberer, Zur Casuistik der Knochencysten. Langenbeck's Arch f. klin. Chirurgie. Bd. 76. — Zur Frage der Knochencysten und der Ostitis fibrosa v. Recklinghausen's. Langenbeck's Archiv f. klin. Chir. Bd. 82.
- Hart, Ein neuer Fall von Osteomalacie mit multiplen Riesenzellensarkomen und Cystenbildung. Beiträge zur pathologischen Anatomie und allgemeinen Pathologie. Bd. 36. 1904.
- Heineke, Ein Fall von multiplen Knochencysten. Beiträge zur klin. Chirurgie. Bd. 40.
- Hirschberg, Zur Kenntniss der Osteomalacie und Ostitis malacissans. Beiträge zur pathologischen Anatomie und allgemeinen Pathologie. Bd. VI.
- Lexer, Ueber die nicht parasitären Cysten der langen Röhrenknochen. Archiv f. klin. Chirurgie. Bd. 81.
- Koch (Körte), Ueber Knochencysten in den langen Röhrenknochen. Langenbeck's Archiv. 1902.
- König, Langenbeck's Archiv f. klin. Chirurgie. 1898.
- Körte-Wilms, Deutsche Zeitschr. f. Chirurgie. Bd. 13.
- v. Mikulicz, Ref. im Centralbl. f. Chir. 1904. S. 1323.
- Mönkeberg, Ueber Cystenbildung bei Ostitis fibrosa. Verhandlungen der Deutschen path. Gesellschaft. Berlin. 1904.
- Pfeiffer, Ueber die Ostitis fibrosa und die Genese und Therapie der Knochencysten. Beiträge z. klin. Chir. Bd. 53.
- Rehn, Multiple Knochencarkome mit Ostitis deformans. Verhandlungen der Deutschen Gesellsch. f. Chir. Berlin. 1904.
- v. Recklinghausen, Die fibröse oder deformirende Ostitis. Festschrift für R. Virchow. 1891.
- Schlange, Langenbeck's Archiv f. klin. Chir. Bd. 36 u. 46.
- Schönenberger, Ueber Osteomalacie mit multiplen Riesenzellensarkomen und multiplen Fracturen. Virchow's Archiv. Bd. 165.
- Schuchardt, Krankheiten der Knochen und Gelenke.
- Tietze, Ueber Knochencysten. Beiträge zur klin. Chir. Bd. 52.
- Virchow, Ueber die Bildung von Knochencysten. Monatsschr. d. Kgl. Akad. d. Wissensch. 1876.
- Westphalen, Ein Beitrag zur Pathogenese der Knochencysten. Petersb. med. Wochenschr. No. 45 u. 46. 1889.
- Ziegler, Ueber die subchondralen Veränderungen der Knochen bei Arthritis deformans und über Knochencysten. Virchow's Archiv. Bd. 70.
-

XLVII.

(Aus der ersten chirurgischen Abtheilung des Allgemeinen Krankenhauses Eppendorf. — Oberarzt: Dr. Kümmell.)

Erfahrungen mit der Füllung von Knochenhöhlen mit Jodoform-Wallratgemisch.¹⁾

Von

Dr. Kotzenberg,

Secundärarzt.

Ich berichte Ihnen in Folgendem über eine Anzahl von Fällen, die wir auf der I. chirurgischen Abtheilung des Eppendorfer Krankenhauses dem von Mosettig-Moorhof angegebenen Verfahren der Knochenplombirung unterworfen haben.

Wir hatten schon einmal vor mehreren Jahren Versuche mit der Methode unternommen, die jedoch fehlschlugen; in Folge dessen war das Verfahren in Misscredit gekommen. Angeregt durch die neueste Veröffentlichung Mosettig's in der Wiener klinischen Wochenschrift vom November 1906 haben wir die Versuche wieder aufgenommen und sind mit den Erfolgen recht zufrieden.

Erfolg und Misserfolg hängen unseres Erachtens lediglich von der Technik ab. So haben wir auch den Grund für unsere früheren Misserfolge mit Sicherheit erkannt in Fehlern, die damals bei der Zubereitung der Plombenmasse von uns gemacht worden sind. Das Verfahren bei der Zubereitung der Jodoform-Emulsion ist in der citirten Arbeit von Mosettig so genau beschrieben, dass ich darauf nicht näher einzugehen brauche. Peinlichste Asepsis resp. Antiseptik ist hier

¹⁾ Vorgetragen am 3. Sitzungstage des XXXVI. Congresses der Deutschen Gesellschaft für Chirurgie, 5. April 1907.

das oberste Gesetz. Demjenigen, der nicht die Möglichkeit hat, die Masse von einem Apotheker herstellen zu lassen, der im Sterilisationsverfahren geübt ist, ist es daher zu empfehlen, die Mischung selbst zu bereiten. Die Zubereitung ist einfach und gelingt leicht, wenn man sich nur auf das Peinlichste an die (l. c.) Vorschrift hält.

Bei der Operation selbst gehen wir in der Weise vor, dass zunächst alles Kranke an den Weichtheilen inclusive Fistelgängen mit Messer und Scheere entfernt wird. Erst dann wird das Periost durchtrennt und zurückgeschoben und der Krankheitsherd im Knochen gereinigt.

Wir benutzen zur Ausarbeitung der Knochenhöhle ein Instrumentarium, wie es in kleinerem Maassstabe in der Zahntechnik Verwendung findet. Ich zeige Ihnen hier einige der Bohrstifte, wie sie sich leicht an jeder Trepanationsmaschine anbringen lassen. Unbedingt erforderlich sind diese Instrumente nicht. Man kann sich mit Meisseln und scharfen Löffeln vollkommen ausreichend behelfen.

Nachdem also die Knochenhöhle bis auf das Gesunde gereinigt und die Wandungen geglättet sind, wird sie gut ausgespült um Sägemehl und Knochensplitter zu entfernen. Dann wischen wir die Höhle mit einem in reine concentrirte Carbolsäure getauchten Gazebausch aus und waschen sofort mit 96proc. Alkohol nach. Die Carbolsäure darf aber nur ganz kurz einwirken, da sonst die Aetzwirkung zu sehr in die Tiefe dringt, und zu Nekrosen Veranlassung giebt. Nachdem die Höhle ausgetupft ist, werden die Wandungen mit einem heissen oder kalten Luftgebläse vollends getrocknet. Trockener Knochen sieht matt und weisslich aus. Ist das erreicht, so giessen wir die vorher im Wasserbad von 45 bis höchstens 50° flüssig gemachte Plombenmasse langsam in die Knochenhöhle ein, lassen erstarren und vernähen Periost und Weichtheile über der Plombe. Eventuell kann man an einem Wundwinkel ein Loch lassen zum Abfluss der Wundsecrete.

Bei der Erwärmung der Plombenmasse muss man besonders sorgfältig zu Werke gehen; das Wasserbad darf unter keinen Umständen 50° an Wärme übersteigen. Ueberhitzt man die Masse, so zersetzt sich das Jodoform und die Masse ist unbrauchbar.

Weniger als 45° ist für das Wasserbad auch nicht zu empfehlen, denn nur die flüssige Masse vermag in die feinen Gruben und Spalten des Knochens einzudringen und die Plombe mit der umgebenden Wand gleichsam zu einem Körper verschmelzen zu lassen.

Wir haben in dieser Weise bisher 11 Fälle von Knochenmark-erkrankungen behandelt. Von diesen waren 7 chronische Osteomyelitiden, die schon vielfach operativ behandelt worden waren. Bei der Osteomyelitis sind die Erfahrungen mit primärer Heilung die schlechtesten gewesen. Es liegt jedoch auf der Hand, dass die Ursache dafür nicht in der Plombirungsmethode liegt, sondern in der Krankheit selbst. Es ist ja bekannt, dass man bei der Osteomyelitis meist nicht alles Krankhafte radical entfernen kann, dass meist noch nekrotische Knochentheile zurückbleiben. Dadurch erklärt es sich, dass nur 2 Fälle per primam intentionem verheilt sind. 2 weitere secernirten noch etwa 4 Wochen ein trüb seröses Exsudat aus dem offengelassenen Wundwinkel. Diese 4 Fälle lagen so, dass eine annähernde Vereinigung des Periostes über der Knochenplombe möglich war. Die Weichtheile konnten exact vernäht werden.

In den 3 übrigen Fällen von chronischer Osteomyelitis gelang es nicht, eine Vereinigung der Periostränder zu erzielen. Es handelte sich bei allen Dreien um eine Erkrankung am proximalen Ende der Tibia. Die Höhle war sehr gross und lag vollkommen offen zu Tage mit einem Durchmesser von ca. 3—5 cm. Im Fall 5 war die Höhle zudem von aashaft stinkenden Massen erfüllt, auch die Wandungen der seit 30 Jahren bestehenden total verwehrten Höhlenwunde gangränös stinkend. Dieser Kranke verliess vorzeitig das Krankenhaus. Die beiden anderen Fälle, welche ähnlich lagen, befinden sich noch in Behandlung, die Jodoformplombe liegt offen zu Tage, die Granulation geht gut und schnell vor sich, trotzdem im Falle 6 noch ein Erysipel hinzugetreten war. Es war eben in diesen beiden Fällen möglich, das Kranke zu entfernen, so dass die Plombe sozusagen reactionslos eingeheilt ist. Fall 7 ist ausserdem noch deshalb interessant, dass der Kranke eine Idiosynkrasie gegen Jodoform hat, wie mir aus der früheren Behandlung bekannt war. Ich habe trotzdem die Jodoformfüllung benutzt von der Er-

wägung ausgehend, dass die Masse nur ganz langsam und in Spuren zur Resorption gelangt. Und in der That ist nur ein ganz minimales, lediglich auf die äussersten Wundränder der Haut, die direct mit der unbedeckten Plombe in Berührung stehen, beschränktes Ekzem aufgetreten, während früher der Kranke auf Jodoformgazetamponade sofort mit schwerem ödematösem Ekzem reagirt hatte.

Des Weiteren finden sich unter unseren Fällen 3 Knochentuberculosen und zwar sass bei zweien der Herd am Vorderarm und bei einer an der Hand.

Diese 3 Fälle sind alle per primam verheilt.

Der letzte Fall endlich betrifft eine Knochencyste am Unterschenkel, die eröffnet und sofort mit Plombenmasse gefüllt wurde. Die Heilung erfolgte per primam.

Der Heilerfolg wird unseres Erachtens abhängig zu machen sein abgesehen von der Technik, die sich ja jeder aneignen kann, von der Beschaffenheit des Knochenherdes im einzelnen Falle. Handelt es sich um scharf begrenzte Höhlen, die vom gesunden Mark scharf geschieden sind, so werden diese Fälle die günstigsten Aussichten auf primäre Heilung eröffnen; dabei scheint es auch gleichgültig, ob es sich um eine Osteomyelitis oder Tuberculose des Knochens handelt. Lässt sich jedoch eine scharfe Abgrenzung gegen das gesunde Mark nicht erzielen, wie das vielfach bei der infect. Osteomyelitis der Fall ist, und in unseren Fällen 3 und 4 der Fall war, so wird daraus eine länger dauernde Wundsecretion resp. Eiterung entstehen,

Aber es handelt sich ja auch bei der Methode nicht um ein neues und besonderes Operationsverfahren, sondern wir wollen mit der Plombenfüllung lediglich die Operation ergänzen. Statt dass wir nach einer Nekrotomie oder Auskratzung eines tuberculösen Knochenherdes die Höhle austamponiren und langsam granuliren lassen, bringen wir gleichsam einen resorbirbaren Tampon in die Höhle, der ausserdem noch antiseptisch wirkt. Dass die vorhin erwähnte überaus langsam aber stetige Resorption von Jod in den Körper zugleich günstig auf den Allgemeinzustand des Kranken wirkt, wie Mosettig annimmt, scheint mir etwas hoffnungsfreudig. Immerhin sehen wir ja aber auch bei Einspritzen von Jodoformglycerin in geschlossene Weichtheiltuberculosen günstigen Erfolg.

Es ist daher die Möglichkeit der Einwirkung der Jodresorption nicht ohne Weiteres von der Hand zu weisen. Heilen die Weichtheile über der Plombe nicht primär, so ist damit nichts verloren, wir haben dann einen Zustand, wie wir ihn hätten, wenn wir die Höhle mit Jodoformgaze austamponirt hätten, nur mit dem Vortheil, dass wir den Plombentampon nicht zu wechseln brauchen, weil er aus organischer Substanz besteht und resorbirbar ist. Das Jodoform aber regt die Granulationsbildung mächtig an, und ich bin überzeugt, dass die Heilung per Granulation bei der Plombirung rascher vor sich geht wie bei der Tamponade. Erfahrungen habe ich bis jetzt darüber noch nicht.

Auf alle Fälle aber, sei es nun dass die Heilung per primam oder secund. intent. erfolgt, erhalten wir den grossen Vortheil, dass die hässlichen, tief eingezogenen Narben, wie wir sie nach Tamponaden und auch nach plastischer Deckung der Höhlen zu sehen gewohnt sind, wegfallen. Die Narbe ist fein linear wie jede Operationsnarbe in den Weichtheilen. So ist Fall 2 mit der ausgedehnten Zerstörung des Femur schon 3 Wochen nach der Operation umhergegangen ohne Beschwerden mit einer idealen kleinen Narbe, während lange Fisteln bestanden hatten und die Narbe vorher an Hässlichkeit nichts zu wünschen übrig liess.

Wir haben also in dem Plombirungsverfahren ein Mittel gewonnen, durch das wir den überaus langwierigen Heilungsprocess bei Osteomyelitiden sowohl chronisch infectiöser wie tuberculöser Natur erheblich abzukürzen im Stande sind und durch das uns ermöglicht wird, die Bildung hässlicher tief eingezogener Knochennarben, die dem Kranken viel Beschwerden verursachen, zu verhindern.

(Tabelle s. umstehend.)

Fall Alter Prot.-No.	Tag der Aufnahme	Tag der Operation	Tag der Entlassung	Osteomyelitiden Anamnese	Verlauf und Resultat
I. 16 Jahre 4390/06	17. 3. 06	16. 12. 06	23. 1. 07	Vor 2 Jahren Keilosteotomie mit nachfolgendem osteomyelitischen Process. Mehrfach ausgekratzt. Tiefe Narbe mit eiternder Fistel, die in den Knochen führt.	Kleiner Herd an der Stelle der Fractur. Glatte Heilung mit linearer Narbe ohne Einsenkung.
II. 25 Jahre 3720/07	28. 2. 07	6. 3. 07	—	Vor 2 Jahren erste Erscheinungen, Schmerzen im linken Oberschenkel. März 1906 Spontanfractur des Oberschenkels. Mehrfach operirt. Tief eingezogene Narbe an der Aussenseite des Oberschenkels, die stark eiternde Fisteln enthält.	Grosse Knochenhöhle, fast ganz untere Fragment einnehmend. Plombirung heilt gut. obere Wundwinkel war drainirt und secernirt, jetzt noch seröses Exsudat. Im Uebrigen glatte, strichförmige, mit dem Knochen nicht verwachsene Narbe.
III. 34 Jahre 42/07	2. 1. 07	13. 3. 07	—	Vor 18 Jahren acute Osteomyelitis. Seitdem öfters behandelt und operirt. Rechter Oberschenkel trägt an der Aussenseite tief eingezogene Narbe mit 3 stark eiternden Fisteln.	Grosse Knochenhöhle im unteren Drittel des rechten Oberschenkels die in die Condylen führt. Plombirung in der üblichen Weise. Drainage des unteren Wundwinkels. Narbe glatt, strichförmig, nicht verwachsen. In der Drainageöffnung noch seröses Exsudat.
IV. 838/07	12. 1. 07	15. 1. 07	7. 3. 07	Vor 30 Jahren Osteomyelitis. Oft operirt. Am rechten Oberschenkel eine tiefe, auf den Knochen gehende Narbe, die fast die ganze Länge des Oberschenkels einnimmt. Mehrere stark eiternde Fisteln.	Nicht abgegrenzte Knochenhöhle die durch den grössten Theil des Markes des Oberschenkels geht. Plombirung, so weit möglich, bis ins Gesunde. Narbe gut eingezogen. In der Mitte befindet sich eine Fistel zurück.)
V. 1592/07	25. 1. 07	8. 2. 07	20. 2. 07	Vor 30 Jahren Osteomyelitis. Obere Epiphyse der rechten Tibia von einer gänseeigrossen Höhle eingenommen, die mit stinkenden gangränösen Massen ausgefüllt ist.	Die Höhle trägt total gangränöse Wandungen. Entfernung der gestorbenen Partien bis ins Gesunde. Deckung mit Haut so weit möglich. Vorzeitig entlassene Höhle ist noch grösstentheils mit Plombenmasse ausgefüllt, die nicht bedeckt.
VI. 13 Jahre 13322/06	25. 8. 06	2. 3. 07	—	Acute Osteomyelitis im August 1906 nach Fall. An der Innenfläche der linken Tibia 20 cm lange Narbe tief eingezogen, mit dem Knochen verwachsen. Grosse Knochenhöhle im oberen Tibiaende.	Die Knochenhöhle ohne getriggerte Hautbedeckung. Ausfüllung mit Plombenmasse und Austritt in dem Verband. Am 23. 8. 07 Abscess des Unterschenkels. 11. 9. 07 anhaltend, trotzdem Plombenmasse unverändert in der Knochenhöhle. Granulation gut.

1) Anmerkung bei der Correctur: Seit Anfang Juli vollkommen vernarbt.

II er -No.	Tag der Aufnahme	Tag der Operation	Tag der Entlassung	Osteomyelitiden Anamnese	Verlauf und Resultat
I. ahre	5. 9. 06	21. 3. 07	—	September 1904 Osteomyelitis im Anschluss an Fall. Wiederholt operirt. Am rechten Unterschenkel über hühnereigrosse Knochenhöhle, die nicht von Haut bedeckt ist und theilweise mit Granulationen ausgefüllt ist. Idiosynkrasie gegen Jodoform.	Die Höhle wird gereinigt. Kleiner Periost-Knochenlappen, der jedoch die Plombe nur zu $\frac{1}{2}$ bedeckt, reactionslos eingeeilt, trotz starker Reaction auf Jodoformgazetamponade während der früheren Behandlung. Die Plombe ist grösstentheils jetzt von den Seiten überwachsen.
Caries der Knochen					
I. 06	26. 5. 06	25. 2. 07	—	Seit $\frac{1}{2}$ Jahr fungöse Schwellung der linken Hand. Incision. Das Röntgenbild zeigt einen kirsch kerngrossen Herd im 3. Metacarpus.	Ausräumung des Herdes. Plombenfüllung, 8 Tage lang seröses Exsudat. Dann Heilung.
hre 05	29. 11. 05	19. 12. 06	—	Multiple Tuberculose führte zur Absetzung des linken Beines. Am linken Ellenbogen mehrere Fisteln, die in einen haselnussgrossen Herd in der Ulnaepiphyse führen.	Ausräumung des Herdes nach Excision der Fisteln. Naht. Primäre Heilung. Jetzt nach $3\frac{1}{2}$ Monaten ohne Recidiv.
hre 07	21. 1. 07	6. 3. 07	—	Absetzung des rechten Fusses wegen Fungus. Am linken Ellenbogen mehrere Fisteln und Tuberculose der Haut. Ohne Knochenherd. Am linken Radius in der Mitte mehrere Fisteln, die in eine 3 cm lange Höhle führen.	Glattwandige Knochenhöhle, die nach Excision der Fisteln plombirt wird. Naht. Heilung per primam.
Knochen cyste					
re 7	18. 2. 07	27. 2. 07	—	Seit 2 Jahren Schmerzen im linken Unterschenkel. Röntgenaufnahme zeigt 3 Höhlen in der Tibia.	Bogenförmiger Schnitt legt die Tibia frei. Eröffnung von drei miteinander communicirenden Knochenhöhlen, die mit seröser Flüssigkeit gefüllt sind. Auskratzung der Wandung u. Plombiren. Die mikroskopische Untersuchung ergiebt kein spec. Gewebe der untersuchten Granulationen. Naht. Heilung per primam.

XLVIII.

Nahschussverletzungen der Knochen.¹⁾

Von

Generaloberarzt Herhold (Brandenburg a. H.)

(Mit 16 Textfiguren.)

M. H.! In den Jahren 1904, 05 und 06 hatte ich mehrfach im G. L. A. Gelegenheit, aus Südwestafrika zurückgekehrte, nicht transportfähige Verwundete zu sehen und zu behandeln; ich möchte mir heute gestatten, Ihnen im Röntgenbilde von diesen Fällen einige interessante Knochenschussbrüche vorzuführen. Die Schussbrüche, 15 an der Zahl, haben das gemeinsam Interessante, dass sie sämtlich, bis auf einen, durch Nahschüsse entstanden sind, wie ja bekanntermaassen die Nahschüsse in Südwestafrika sehr häufig vorgekommen sind. Nach unseren Erfahrungen haben wir daher starke Splitterung und zwar vorwiegend kleine Splitter zu erwarten, welche, da sie ganz aus ihrer Umgebung gelöst sind, in ausgedehnter Weise abzusterben pflegen, wenn die Wunde nicht aseptisch bleibt. In Folge der äusserst schwierigen Transportverhältnisse in Afrika konnte bei den zerstörenden Nahschüssen ein Aseptischbleiben der Wunden nicht erwartet werden. Trotzdem trat bei diesen Leuten — allerdings unter nicht unerheblicher Verkürzung des Beines — wider Erwarten ein verhältnismässig günstiges Heilresultat ein, und aus den Röntgenbildern lässt sich erkennen, wie sehr sich auch gesplitterte und zunächst weit voneinander entfernt liegende Knochenenden fest zu vereinigen vermögen, ein Faktum, dass die jetzt allgemein herrschende Ansicht von der im modernen Kriege immer seltener werdenden Amputation bestätigt.

¹⁾ Nach einer in der Freien Vereinigung der Chirurgen Berlins gehaltenen Demonstration.

An der Hand von Röntgenbildern möchte ich die 15 Fälle kurz besprechen, wobei ich nur bei den ersten Verletzten die Krankengeschichte genauer wiedergeben werde.

Fall 1. Unterofficier Pt. wurde auf etwa 30 m am 27. 4. 05 bei Huams durch Schuss in den linken Oberschenkel verwundet, das Geschoss-Modell

Fig. 1.



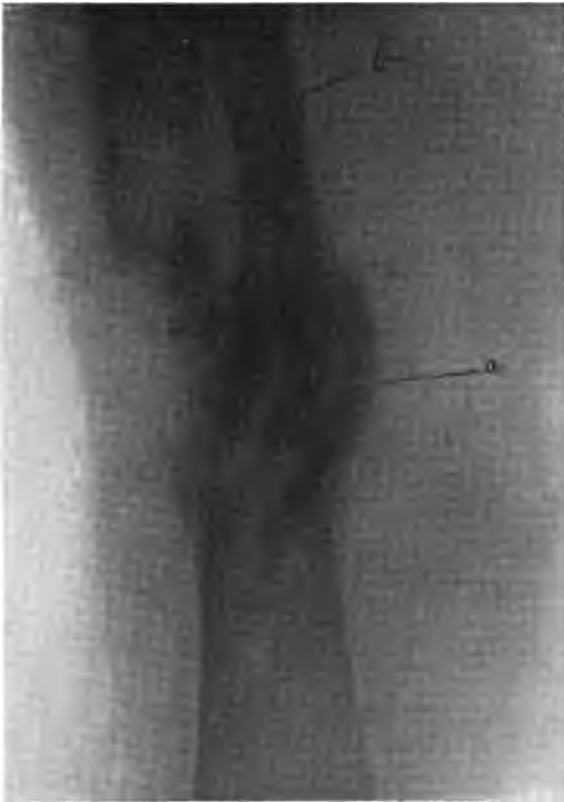

ist unbekannt. In Afrika waren bereits 5 mal durch Operation einzelne tote Knochensplitter entfernt. Der Oberschenkelknochen war, als der Verwundete am 27. 6. 06 in meine Behandlung kam, bereits consolidirt unter Verkürzung von etwa 4—5 cm; es bestanden jedoch an der hinteren Fläche noch einige Fisteln, nach deren Spaltung noch drei grössere Sequester aus dem aufgemeisselten Knochen entfernt wurden. Am 10. 10. 06 waren alle Wunden verheilt; der Mann konnte mit einem Stock leidlich gut umhergehen. Auf dem

Röntgenbild sieht man jetzt nur noch grosse Splitter (a), welche sich durch Callus fest verbunden haben. Das obere Ende des Femur ist in zwei grosse Splitter gespalten (Fig. 1).

Aus diesem Röntgenbilde ist mithin zu erkennen, dass bei Schüssen aus naher Entfernung nicht nur kleine, losgelöste, sondern auch grosse, in ihrer

Fig. 2.



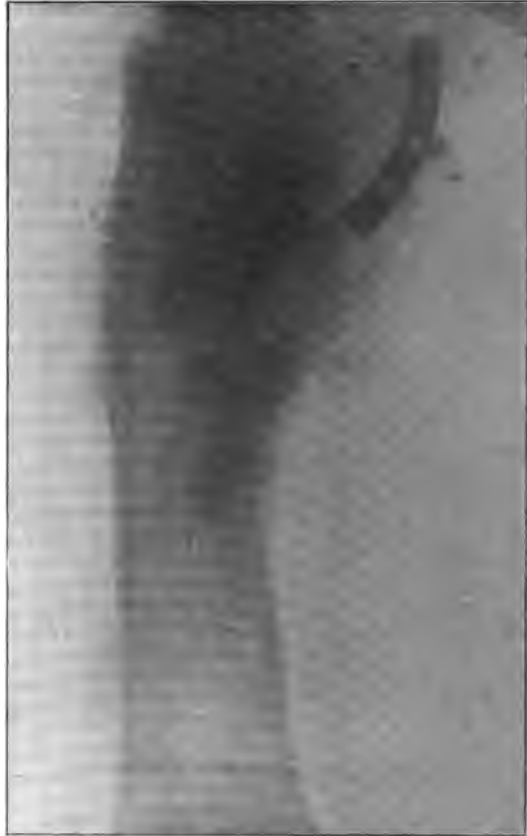

Lage verharrende Splitter vorkommen. Die Heilung erfolgt in solchen Fällen dadurch, dass sich proximales und distales Ende nach Ausstossen zahlreicher kleiner Splitter unter Verkürzung des betreffenden Gliedes einander nähern und fest werden.

Fall 2. Unterofficier Pl. erhielt ebenfalls einen Nahschuss in den linken Oberschenkel auf eine Entfernung von 40 m am 27. 4. 05, das Geschoss war ein Stahlmantelgeschoss Modell 88. Auch hier waren in Afrika bereits mehrere

kleinere Operationen gemacht und Knochensplitter entfernt. Am 25. 5. 06 kam er ins Lazareth A., das Bein war gut 7 cm verkürzt, der Knochen soweit consolidirt, dass das Bein selbstthätig gehoben werden konnte. Unter dem Lig. Poupart. je eine und auf der Beugeseite je 2 Fistelöffnungen, nach deren Spaltung man auf einen kranken nekrotischen Knochen kam, der mit dem Meissel entfernt wurde. Am 9. 10. waren die Wunden verheilt, der Mann konnte mit dem Stocke leidlich gut umhergehen. Auch hier haben sich die Knochenenden, wie aus dem Röntgenbild ersichtlich ist, unter erheblicher Verkürzung des Oberschenkels zusammengeschoben nach Elimination zahlreicher kleiner Knochensplitter und aneinandergelagt (Fig. 2).

Fig. 3.



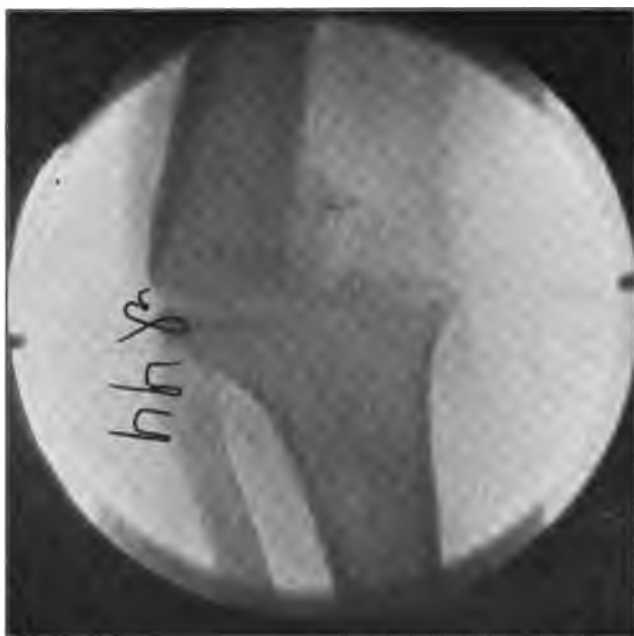

Fall 3. Unterofficier J. Schuss bei einem Ueberfall von hinten durchs Kniegelenk auf die Entfernung von nur einigen Metern. Stahlmantelgeschoss. Da Eiterung hinzutrat, wurde in Afrika die Oberschenkelepiphyse resecirt. Im Röntgenbilde sieht man die Oberschenkel-diaphyse vereinigt mit der Tibia-Epiphyse (Fig. 3). Der Mann kam mit consolidirtem Knie und verheilter Wunde zu uns. Gehen war nur sehr schlecht wegen der hochgradigen Verkürzung möglich, deswegen bekam er eine Prothese.

Fall 4. Feldwebel G. Schuss in den linken Oberschenkel am 16. 1. 04 bei Okahandja, Geschoss Henri-Martini-Stahlmantelgeschoss. Entfernung 120

bis 150 m. Der Mann kam bereits geheilt ins Lazareth A. und vermochte mit einem Stock leidlich gut zu gehen; das Bein war verkürzt. Im Röntgenbild sieht man einen sehr grossen Splitter (a), eine Anzahl kleinerer ist zum Theil wieder fest geworden, zum Theil ausgestossen. Ein mächtiger Callus (b) verbindet die nebeneinander gelagerten Bruchenden (Fig. 4).

Fig. 4.



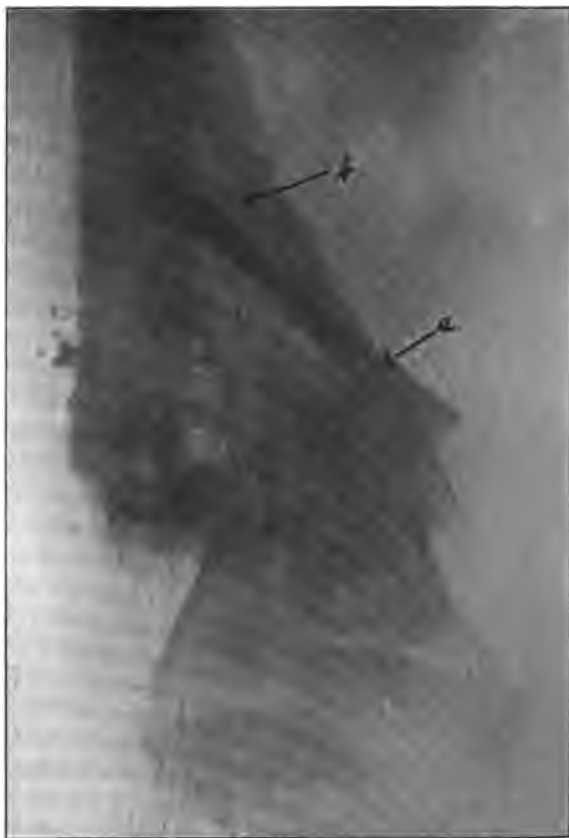

Fall 5. Sergeant M. Schuss in den Oberschenkel am 20. 4. 06 auf eine Entfernung von 6 Schritt; Geschoss wahrscheinlich Modell 88 Stahlmantelgeschoss. Auch dieser Mann kam geheilt zu uns und konnte am Stock leidlich gut gehen; das Bein war stark verkürzt. Im Röntgenbilde sieht man die starke Verschiebung der Knochenenden aneinander, Splitter sind nicht zu sehen (Fig. 5). Wahrscheinlich hat es sich nur um kleine Splitter gehandelt, die ausgestossen sind.

Fig. 5.



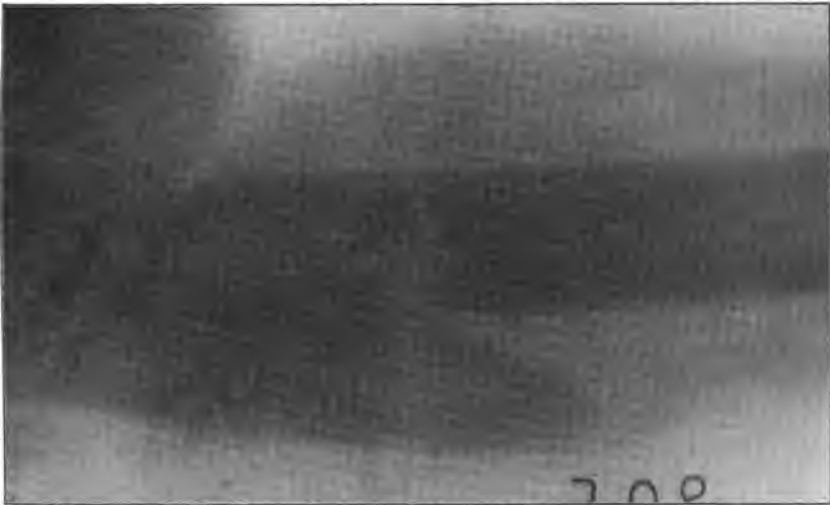

Fall 6. Unterofficier R. erhielt am 20. 1. 04 auf 30 m einen Schuss ins rechte Knie, Bleigeschoss des Gewehrs Modell 71. In Südwestafrika wurde er bereits mehrfach „geschnitten“, theilweise unter Betäubung, am 15. 11. 04 kam er zu uns. Das rechte Kniegelenk war versteift, am Knie mehrere Narben, eine Hand breit unterhalb der Kniescheibe eine Fistelöffnung, an der hinteren

Fig. 6.



Fläche des Knies und innen eine 2 cm breite Fistelöffnung. Es wurde nach Spaltung der letzteren am inneren Theil der Tibia-Epiphyse ein Schusscanal im Knochen angetroffen, in dessen Umgebung der Knochen krank war. Mit Meißel und Hammer wurden die kranken Stellen und aus dem Wundcanal einige Sequester entfernt. Am 1. 3. 05 war alles verheilt, der Mann konnte mit einem Stock gut gehen. Im Röntgenbilde sieht man, dass es sich um eine Absprennung der inneren Tibia-Epiphyse (a) gehandelt hat (Fig. 6).

Fall 7. Sanitätsgefreiter Cz. Schuss durch die rechte Schulter am 27. 1. 04 bei Omaruru, Entfernung 50 m, Modell 71, Bleigeschoss, kam mit ge-

Fig. 7.



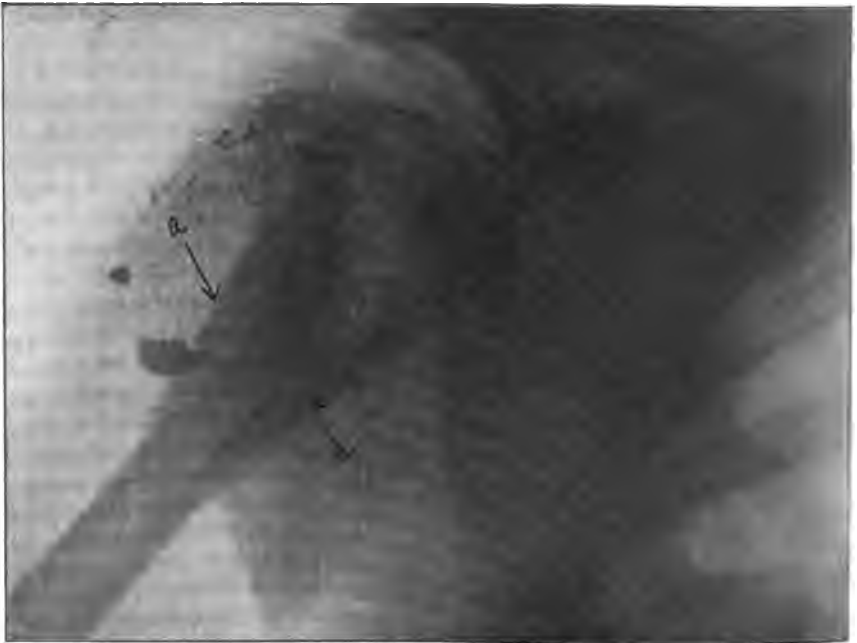

heilte Wunde und völlig versteiftem Schultergelenk ins Lazareth. Auch hier im Röntgenbilde keine starke Splitterung, bei a a starker, die Bruchenden vereinigender Callus (Fig. 7).

Dass jedoch zunächst nicht immer ein so günstiges Heilungsergebnis bei stark gesplitterten Nahschüssen eintritt, wie in den vorhergehenden Fällen, werden die folgenden Schussverletzungen zeigen.

Fall 8. Gefreiter W. Schuss durch den linken Oberarm am 17. 16. 05 aus 30 bis 40 m Entfernung. Stahlmantelgeschoss Modell 88. Der Mann kam zu uns mit völlig verheilte Wunde, aber einer Pseudarthrose der Bruch-

Fig. 8.



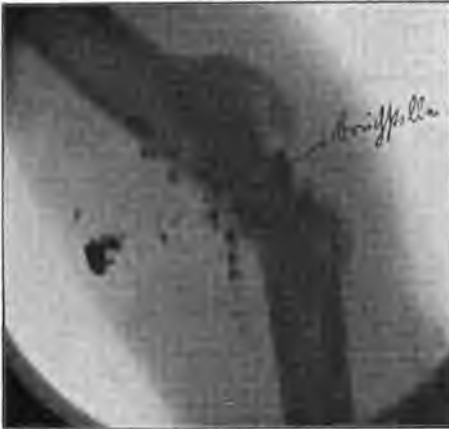

stelle. Eine Operation zur Beseitigung derselben wurde abgelehnt. Im Röntgenbild sieht man viele Bleigeschossteile, die zum Theil zwischen den beiden Bruchenden liegen. Möglicher Weise ist dieses die Ursache, dass eine Consolidation nicht erfolgte. Callus ist nicht zu sehen (Fig. 8).

Fig. 9.



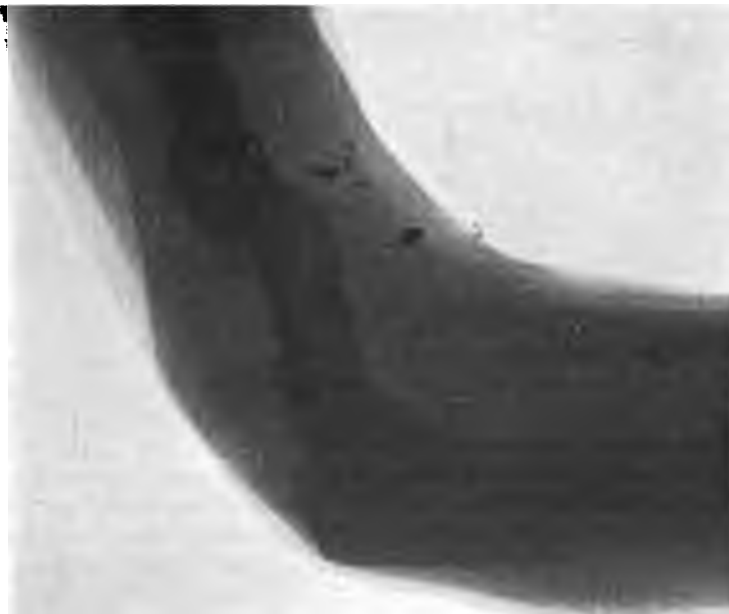

Fall 9. Feldweibel D., ebenfalls Oberarmschuss am 16. 1. 04 bei Karibib, aus einer Entfernung von etwa 150 m, Bleigeschoss Modell 71. Als der Mann in meine Behandlung kam, bestand eine Pseudarthrose, die Wunde selbst war geheilt. In Afrika waren bereits mehrere Knochensplitter entfernt. Das Röntgenbild zeigte bei der Aufnahme ins Lazareth zwei stark zugespitzte Bruchenden ohne jegliche Callusbildung. Ich schlug dem Mann die Knochennaht vor. Dieselbe wurde zweimal ausgeführt, da der Erfolg bei der ersten Operation nicht eintrat. Nach der 2. Operation trat eine loidliche Consolidation ein und wurde der Mann mit einer Schutzkapsel entlassen. Vor etwa zwei Monaten erhielt ich eine Karte aus Afrika, dass der Bruch völlig fest geworden ist, dass er bei der Polizeitruppe angestellt ist und wieder Dienst thun kann. Im Röntgenbilde sieht man, wie sich um den Silberdraht der Callus gebildet hat (Fig. 9).



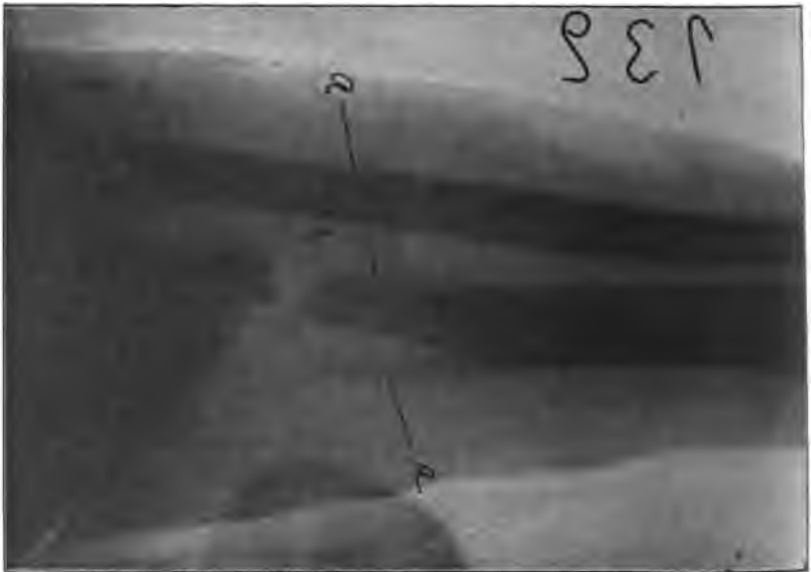

Fig. 10

Fall 10. Reiter B. verwundet auf eine Entfernung von 5 bis 6 Schritt am 19. 1. 06 durch Schuss in den rechten Unterschenkel, Stahlmantelgeschoss Modell 88. Der Mann kam in meine Behandlung mit einer stark eiternden Wunde am rechten Unterschenkel. Das Röntgenbild zeigt 1. grosse festgewachsene Splitter des oberen Unterschenkelbruchstückes (a) (Fig. 10), 2. eine Diastase der Bruchenden, deren Annäherung durch die intacte Fibula verhindert wurde. Wäre die Fibula mit verletzt, so würde unter Abstossung von kleinen Splintern ein Aneinanderlegen der Bruchflächen der Tibia möglich geworden und wahrscheinlich auch eine Consolidation erfolgt sein. Die Therapie hätte hier in der

Aussägung eines Stückes aus der Continuität der Fibula bestehen müssen. Wegen der Infection der Wunde wurde leider in diesem Falle die Amputation nothwendig.

Fig. 11.



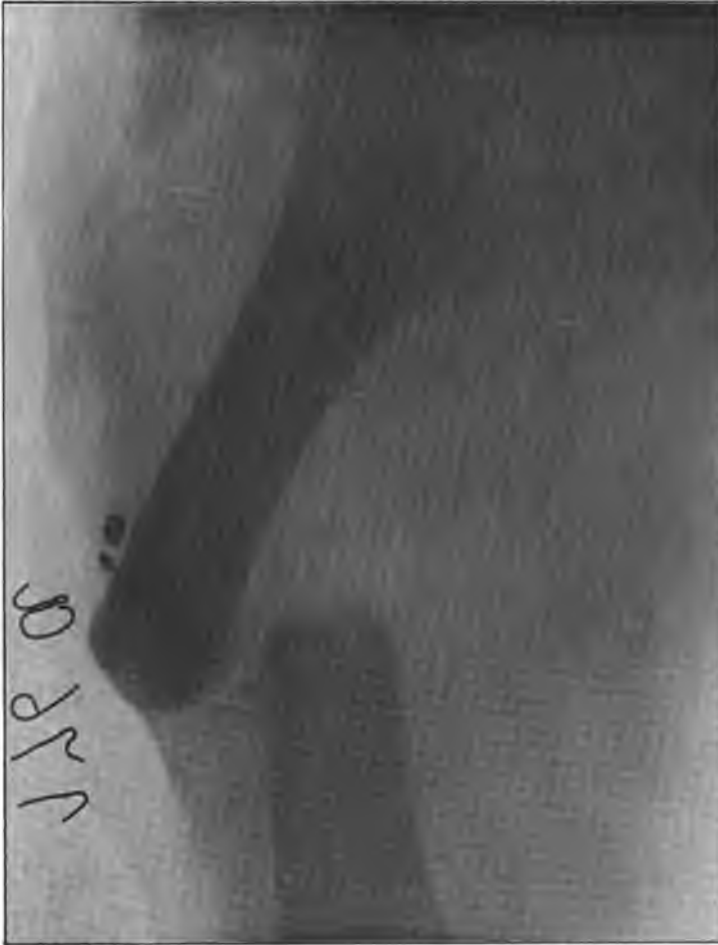

Fall 11. Reiter U. verwundet am 27. 7. 05 durch Schuss in den linken Oberschenkel auf eine Entfernung von 25 bis 30 Schritt. Geschoss unbekannt, vermuthlich Bleigeschoss Modell 71. Der Mann kam am 27. 7. 06 mit einer stark eitornden Wunde in meine Behandlung; eine Anzahl kleiner

Knochensplitter hatten sich in Afrika bereits abgestossen. Die Bruchenden waren erkrankt, aus dem oberen wurde ein nicht unerheblicher Sequester entfernt. Durch Verklammerung und Silbernaht bei angelegter Extension und Beckengipsverband wurde versucht, die Bruchenden in ihrer richtigen Lage zur Verheilung zu bringen. Die Bruchenden waren beide so krank geworden, dass keine Klammer, keine Naht auf die Dauer hielt und später die

Fig. 12.



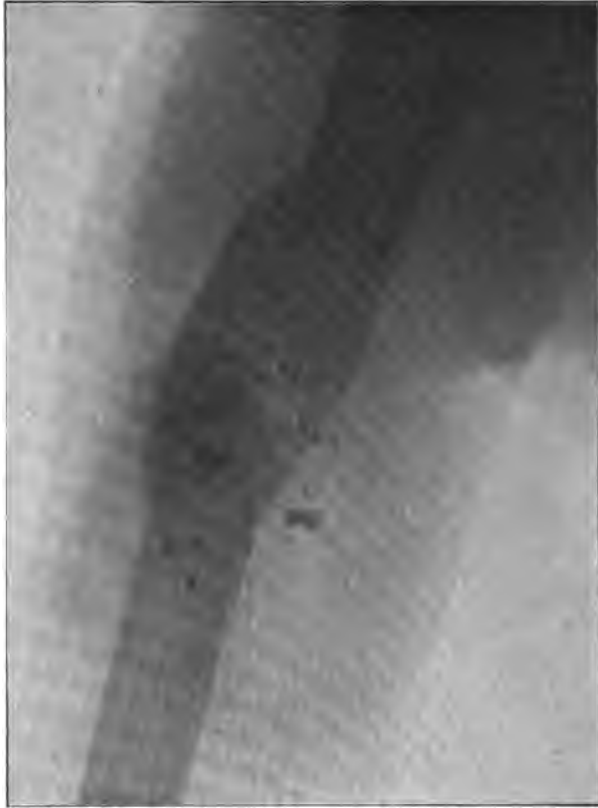

Amputation notwendig wurde, da der Mann bereits zu sehr von Kräften gekommen war.

Zum Schluss führe ich einige interessante Fälle an, bei denen die Knochenverletzung eine weniger zerstörende war, wie in den vorhergehenden Fällen, welche jedoch in anderer Beziehung interessante Einzelheiten bieten.

Fall 12. Wachtmeister B. verwundet am 17. 6. 05 bei Nams durch Schuss in den rechten Oberarm auf 80 m, Stahlmantelgeschoss Modell 88. In meine Behandlung gekommen im Frühjahr 06. Der Knochen war consolidirt, die Wunde verheilt, es bestand jedoch eine völlige Radialislähmung. Ich legte den Nerv frei und fand, dass er an seiner Umschlagsstelle um den Oberarm zerrissen und an beiden Enden weit auseinander gewichen war, sodass eine Annäherung nicht möglich war; ausserdem war das centrale Ende entzündlich verändert. Ich habe daher das periphere Ende des N. radialis unter dem M. Biceps hindurchgezogen und mit Seide an den N. medianus genäht. Bis heute

Fig. 13.



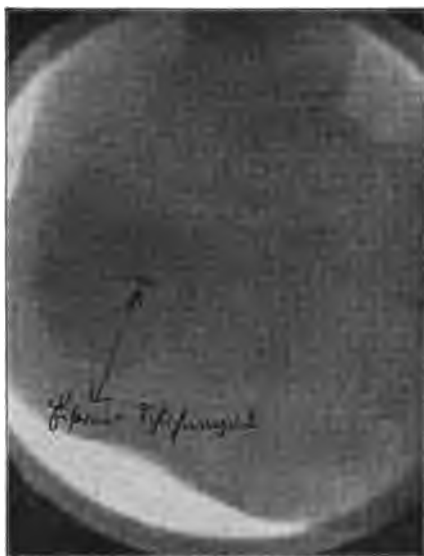

ist jedoch eine Beseitigung der Lähmung nicht, wohl aber, wie mir der Mann kürzlich schrieb, ein Kräftigwerden von Hand und Finger zu verzeichnen (siehe Fig. 12).

Fall 13. Unterofficier Br. erhielt am 30. 10. 04 einen Schuss in die Fusssohle. Er kam mit eiternder Wunde in meine Behandlung. Das Röntgenbild zeigt im Fersenbein einen eisernen Schuhnagel. Nach Entfernung desselben und einiger Sequester schloss sich langsam die tiefe Wunde (siehe Fig. 13).

Fall 14. Gefreiter St. erhielt einen Tangentialschuss des Unterschenkelknochens auf eine Entfernung von 400 m; wahrscheinlich mit Geschoss

Modell 71. Trotz der in dem Knochen liegenden Bleitheile heilte im Lazareth die Wunde mit gutem functionellen Resultat aus. Im Röntgenbilde sieht man an der Tibia einen seitlichen Defect der Schussrinne entsprechend (Fig. 14).

Fig. 14.



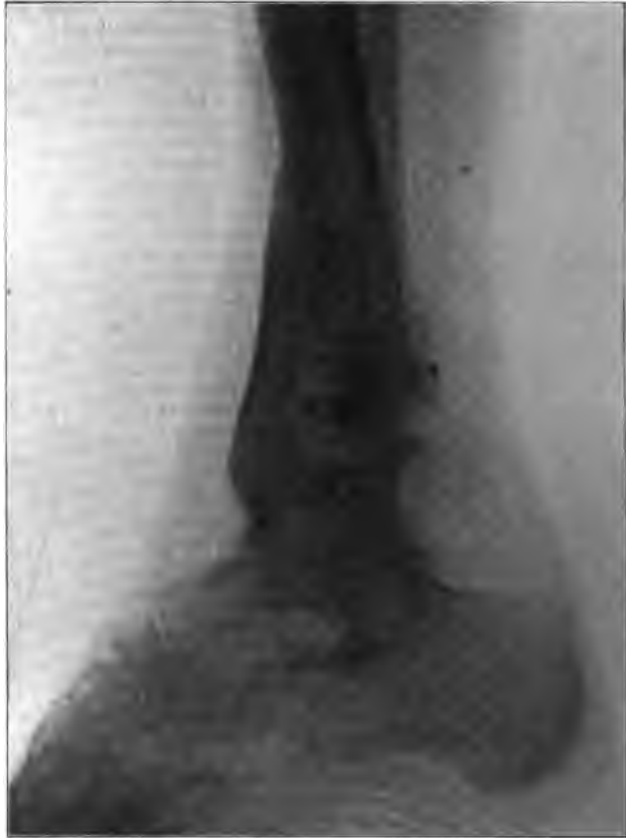

Fall 15. Gefreiter II. erhielt Anfang des Jahres 1904 einen Schuss in den Rücken aus naher Entfernung. Der Einschuss sitzt oben rechts, der Ausschuss links von der Wirbelsäule. In Afrika wurden sowohl vom Einschuss wie vom Ausschuss aus mehrere Knochensequester des linken und rechten Schulterblattes entfernt; wegen Emyems war später eine Rippenresection nothwendig. Zugewungen im Lazareth A. November 1904 mit einer rechtsseitigen Emyemfistel, aus welcher sich reichlich Eiter entleerte. Ich machte den Schöde'schen Schnitt, resecirte 3 Rippen und ausserdem das

völlig erkrankte Schulterblatt bis zum Acromion hinauf. Bild 15 zeigt die Wunde etwa 4 Wochen nach der Operation, Bild 16 nach erfolgter Heilung.

Fig. 15.



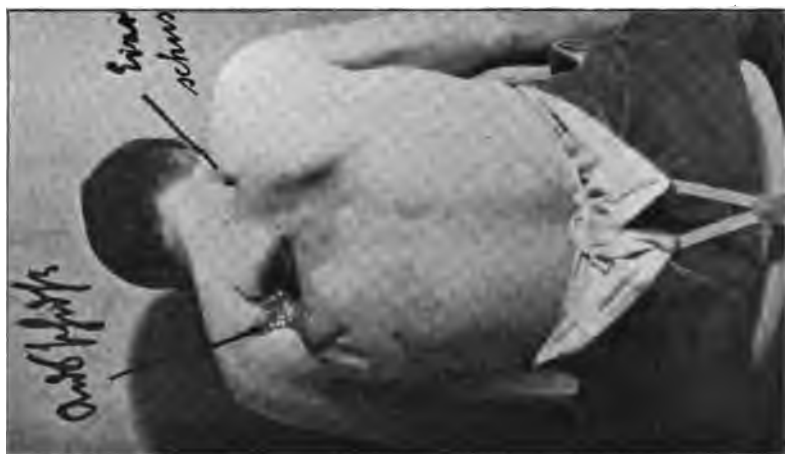

Fig. 16. 11



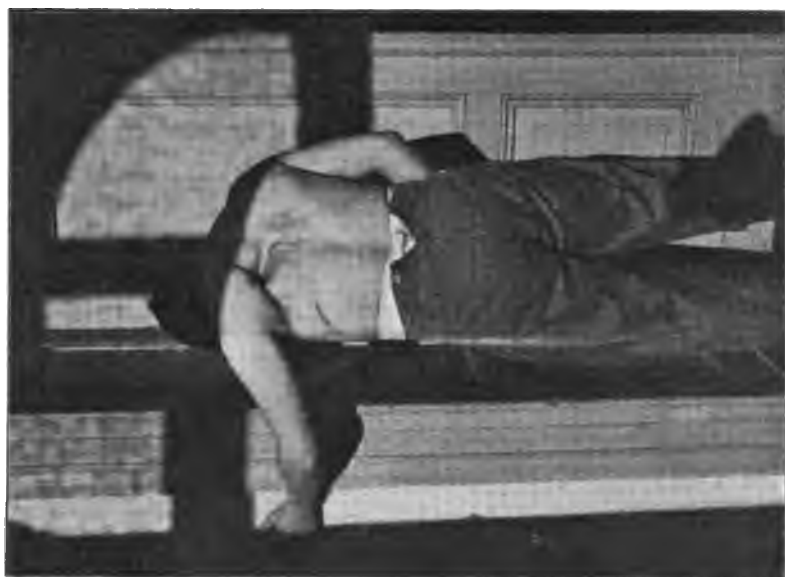

M. H.! Aus diesen Nahschüssen, die ich Ihnen hier demonstrierte, möchte ich folgende Schlüsse ziehen:

1. Auch bei Nahschüssen kommen neben den zahlreichen kleinen Knochensplittern einzelne recht grosse vor.
 2. Die kleinen vom Periost losgelösten Knochensplitter stossen sich fast sämmtlich, wenn die Wunde nicht aseptisch bleibt, ab.
 3. Die grosse, bei diesen Nahschüssen durch das Ausstossen der kleinen Knochensplitter entstandene Lücke zwischen den Knochenenden wird dadurch ausgefüllt, dass sich die Knochenenden aneinander schieben.
 4. Es ist nicht zweckmässig, dieses Aneinanderschieben durch gewaltsame Extension verhindern zu wollen.
 5. Ein äusserst conservatives Verfahren ist auch bei den nahen, die Knochenmasse stark zerstörenden Knochenschüssen der Extremitäten zu empfehlen, eine Amputation kommt später nur im äussersten Fall bei fortschreitender, das Leben bedrohender Infection in Frage.
 6. Die secundäre Knochennaht wird bei Schussbrüchen der Gliedmaassen anzuwenden sein a) wenn bei Pseudarthrosenbildung ein Aneinanderlegen der Bruchenden durch fixirende Verbände nicht möglich ist. Dieses kann durch gewaltsamen Zug der Muskeln am proximalen kurzen Bruchstück oder dadurch bedingt sein, dass durch Abstossen grosser Splitter der Durchmesser an sich nicht dicker Knochen, z. B. des Oberarms oder der Unterarmknochen zu klein geworden ist. Die Knochennaht ist aber stets erst dann auszuführen, wenn die äussere Wunde geheilt ist, da sonst eine aseptische Heilung und in Folge dessen eine Vereinigung stets ausbleiben wird. Die zur Knochennaht gebrauchten Materialien, Silberdraht, Elfenbeinstifte etc. vermögen bei solchen schmalen Bruchenden als Reizkörper die Erzeugung von Callus anzuregen.
-

XLIX.

(Aus dem pathologischen Institut des Städt. Krankenhauses
am Urban. — Vorstand: Prof. Dr. Benda.)

Die arterielle Gefässversorgung des S. romanum in ihrer Bedeutung für die operative Verlagerung desselben.¹⁾

Mittheilung über eine Anastomose bei Mastdarmstenosen
(Sigmoideo-rectostomia externa).

Von

Dr. Paul Manasse (Berlin).

(Hierzu Tafel VII.)

Unter den Gefahren, welche die operative Entfernung des obersten Rectumabschnittes bezw. des Colon pelvinum mit sich bringt, spielt die nachträgliche Gangrän der zum Ersatze des Defectes heruntergeholtten Flexura sigmoides eine verhängnisvolle Rolle. Diese Gefahr ist nach Ansicht erfahrener Chirurgen [Kümmell²⁾, Gussenbauer³⁾, Körte⁴⁾, Rehn⁵⁾] bisher mit Sicherheit nicht zu vermeiden gewesen.

Die dagegen empfohlenen Maassnahmen haben sich in einer Reihe von Fällen bewährt, in anderen aber im Stiche gelassen, so dass die Kranken an postoperativer Gangrän der Flexura sigmoides zu Grunde gegangen sind.

Es ist von mehreren Autoren schon darauf hingewiesen worden, dass die das S. romanum versorgenden Arterien aus einem

¹⁾ Vorgetragen am 1. Sitzungstage des XXXVI. Congresses der Deutschen Gesellschaft für Chirurgie, 3. April 1907.

²⁾ Kümmell, Verhandl. des 28. Chirurgencongresses 1899. Theil II. S. 432.

³⁾ Gussenbauer, Verhandl. d. 29. Chirurgencongresses 1900. Theil I. S. 37.

⁴⁾ Körte, Verhandl. d. 35. Chirurgencongresses 1906. Theil I. S. 145.

⁵⁾ Rehn, Verhandl. d. 35. Chirurgencongresses 1906. Theil I. S. 145.

grösseren Gefässe entspringen, welche in der Nähe dieses Darmabschnittes in einfachen oder mehrfachen Bogen (Arcaden) verläuft, und vermöge seiner Stärke und seiner directen Verbindung mit centralwärts abgehenden Arterien bei einer Durchtrennung des Mesosigmoideums den collateralen Blutzufluss zu dem abgelösten Darmabschnitte ausreichend sichern kann. Hieraus ergibt sich ohne Weiteres, dass das Randgefäss geschont werden muss.

Schuchardt¹⁾ rieth in diesem Sinne, das Mesosigmoideum „möglichst weit entfernt von dem Darne“ zu durchschneiden. Rehn²⁾ empfahl, bei der Lösung des Mesosigmoideums sich „in einiger Entfernung vom Darne“ zu halten. Gleichzeitig wies er darauf hin, die ziemlich geradlinig im Mesosigmoideum von oben nach unten verlaufende Fortsetzung der Art. mesent. inf., nämlich die Art. haemorrh. super. zu durchschneiden, da sie der Verlagerung des S. romanum nach abwärts Widerstand entgegengesetzt und bei stärkerem Anspannen des Mesosigmoideums die Art. mesent. inf. an deren Abgangsstelle aus der Aorta spitzwinklig abknicken könne, ein für die Ernährung des Darmes gefährliches Moment. Rehn betonte, dass bezüglich einer collateralen Gefässversorgung das Colon pelvinum am schlechtesten gestellt sei, während die höher oben gelegenen Abschnitte des S. romanum durch stärkere Anastomosen günstigere Bedingungen hätten.

Aehnliche Anschauungen hatte schon früher Kümmell³⁾ vertreten, nur meinte er, dass auch beim Fehlen jeglicher Spannung das Rectum und S. romanum nicht ohne Gefahr auf grössere Ausdehnung von ihrem Mesenterium zu lösen seien, wenngleich dies bei einzelnen Individuen ohne Nachtheil geschehen könnte, nämlich dann, wenn eine stärkere und kräftigere Gefässentwicklung, günstigere Circulationsverhältnisse, besonders kräftige Herzaction in Frage kämen. Während aber das Rectum und die Flex. sigmoidea von den Arteria haemorrh. sup., med. und inf. durch senkrecht auf den Darm verlaufende Gefässe versorgt würden, nach deren Durchschneidung keine genügende Collateralbahnen (Randgefäss) übrig blieben, sei längs des Colon descendens ein relativ starkes Randgefäss vorhanden, versorgt von einem starken Aste der Art. colica

1) Schuchardt, Verhandl. d. 29. Chirurgencongresses 1900. Theil I. S. 55.

2) Rehn, Verhandl. d. 29. Chirurgencongresses 1900. Theil II. S. 532.

3) Kümmell, s. a. a. O.

media, welches gestattet, einen grösseren Theil des Colon desc. von seinem Mesenterium ohne Gefahr zu trennen. (Lösung etwa 2 cm vom Colon entfernt vorzunehmen!) Bei Mobilisirung des Rectum oder *S. romanum* empfahl Kümmell daher, lieber einen grösseren Theil des Colon descendens von seinem Mesenterium abzulösen als die Flexura sigmoides oder den oberen Theil des Rectums.

Im Allgemeinen ist man aber aus naheliegenden Gründen dabei geblieben, den Defect nach Extirpation des obersten Rectumabschnittes und des Colon pelvinum durch die Flexura sigmoides zu ersetzen.

Die Frage, wie man dabei die Gefahr der nachträglichen Gangrän der Flexura sigmoides vermeidet, ist, meines Erachtens, durch die genaueste Berücksichtigung der anatomischen Verhältnisse der Lösung näher zu bringen. Hierzu gehört, dass man die arterielle Gefäßversorgung — auf diese kommt es wesentlich an — nicht an gewöhnlichen Injectionspräparaten studirt, welche nur ein undeutliches Bild geben, sondern an Corrosionspräparaten, welche die Arterien in Zusammenhang mit dem Darme zeigen.

Ich habe, Dank dem Entgegenkommen des Herrn Prof. Benda im patholog. Institut des hiesigen Krankenhauses am Urban an 46 Leichen verschiedener Alterstufen meine Untersuchungen vorgenommen und möchte deren Ergebnisse in Folgendem schildern.

Vergegenwärtigen wir uns in grossen Zügen das Schema der Dickdarmarterien, so unterscheiden wir 2 Hauptgebiete, das der Art. mesent. superior und das der Art. mesent. inferior (cf. Tafel VII).

Die Art. mesent. super. entsendet nach aufwärts die Art. colica media zur Flexura coli dextra, schräg nach abwärts zum Ileocöcalwinkel die Art. ileo-colica, zwischen beiden (kaum in der Hälfte der Fälle) eine Art. colica dextra¹⁾. Diese Arterien versorgen das Cöcum, Colon ascendens und einen Theil des Colon transversum.

Die Art. mesent. infer. giebt zunächst die Art. colica sin. ab. Letztere stellt häufig nur einen kurzen Stamm dar, welcher sich in einen aufsteigenden und absteigenden Ast theilt. Der

¹⁾ Nicht selten geht als 1. Ast aus der Art. mesent. sup. eine direct auf das Col. transv. gerichtete Arterie hervor. (Art. colica med. accessor.) Waldeyer.

aufsteigende Ast giebt seine Zweige an das Colon descendens und die Flexura coli sin., um dann, nach rechts sich wendend, mit der Art. colica med. die grosse Anastomose für das Colon transversum zu bilden.

Der absteigende Ast der Art. colica sin. strebt auf die Anfangsstelle der Flexura sigmoides zu und ist theilweise für diese wie für den unteren Theil des Colon descend. bestimmt. Nur selten zieht der aufsteigende Ast der Art. colica sin. als einfaches Gefäss schräg nach aufwärts zum Colon descend. um den Darm dicht an dessen Rande zu begleiten. Meist hält sich diese Arterie nahe der Medianlinie und giebt quere oder schräg verlaufende Seitenäste ab, welche am Rande des Colon descend. auf ein stärkeres, längsgerichtetes Gefäss treffen, welches letzteres wiederum aus dem absteigenden Aste der Art. colica sin. hervorgeht. Aus dem „Randgefässe“ entspringen feinere, senkrecht zur Längsachse des Darmes verlaufende Arterien, die sich in die Nischen zwischen die Haustra begeben und dabei seitlich mit einander anastomosiren. Theilt sich der aufsteigende Ast der Art. colica sin. frühzeitig in 2 annähernd gleich starke Zweige, welche ungefähr dieselbe Richtung nach oben innehalten, so haben wir eine dreifache Gefässreihe, in welcher das Randgefäss gewöhnlich am schwächsten entwickelt ist.

Der absteigende Ast der Art. colica sin. theilt sich, in in der Nähe des Darmes angelangt, in 2 unter einem spitzen oder mehr rechten Winkel auseinander weichende Zweige; der eine stellt das am Colon descend. nach aufwärts ziehende Randgefäss dar, der andere verläuft nach abwärts entlang dem S. romanum.

In einer Anzahl von Fällen wird der absteigende Ast der Art. colica sin. durch ein starkes, direct aus dem Stamme der Art. mesent. inf. hervorgehendes Gefäss ersetzt, welches sich an der Versorgung der Flexura sigmoides in bedeutendem Maasse theiligt. Man kann dieses Gefäss dann als Art. colo-sigmoidea bezeichnen.

Wenden wir uns nun zu der Flex. sigmoides selbst, so finden wir hier 1—4 Arteriae sigmoid. Nach dem Vorgange von Waldeyer¹⁾ bezeichnen wir so diejenigen Arterien, welche primäre

¹⁾ Waldeyer, Die Colonnischen etc. Berlin 1900.

Aeste der Art. mesent. inf. darstellen und lediglich an der Flexura sigmoidea sich verzweigen. Die Art. sigmoid. durchsetzen von einem gewissen Mittelpunkte aus, welcher ungefähr der Abgangsstelle der Art. colica sin. entspricht, radienförmig das Mesosigmoideum und verbinden sich auf ihrem Wege zum Darne gewöhnlich nicht durch Seitenzweige, abgesehen von den für die Ernährung des Mesosigmoideums bestimmten minimalen Arteriae propriae. Erst in der Nähe des S. romanum theilt sich jede Art. sigmoidea in 2 Aeste, die unter einem spitzen, rechten oder stumpfen Winkel auseinander streben. Je zwei sich entgegenkommende Aeste fließen alsdann in ein Gefäß zusammen, wodurch Bogen oder Arcaden entstehen, welche in ihrer Gesamtheit das „Randgefäß“ des S. romanum bilden. Den Anfang des Randgefäßes liefert der oben erwähnte untere Ast der Art. colica sin. oder die ihn ersetzende Art. colo-sigmoidea, den Abschluss stellt die unterste Art. sigmoidea dar, die wegen ihrer chirurgischen Bedeutung als Art. sigmoidica ima besonders bezeichnet werden sollte. Sie ist meist ein sehr kurzes Gefäß. Aus den mehr oder weniger parallel dem S. romanum verlaufenden „Arcaden“ entspringen feinere Aeste, welche entweder, immer feiner sich verzweigend, direct auf den Darm, senkrecht zu demselben, übergehen oder sich nochmals seitliche bogenförmige Verbindungen zusenden, die ihrerseits erst die eigentlichen Darmgefäße abgeben.

Niemals bilden diese seitlichen Verbindungen („Arcaden 2. Ordnung“) analog dem „Randgefäße“ eine continuirliche Reihe entlang dem S. romanum, auch besitzen sie nur ein sehr geringes Kaliber. Dagegen sind die Arcaden „2. Ordnung“ an der Uebergangsstelle zum Colon descend. von grösserer Stärke.

Was nach Abgang der Art. sigmoidea ima von der Art. mesent. inf. übrig bleibt, wird Art. haemorrhoid. superior genannt. Letztere, nur wenig schwächer als die Art. mesent. inf., tritt an das Rectum heran, spaltet sich hier in 2—3 Aeste, die sich bis zum Anus hin verfolgen lassen und auf dem Wege dorthin mit der Art. haemorrh. media und inferior sowie mit Zweigen der Art. sacralis media Anastomosen eingehen.

Die Art. sigmoidea ima und die Art. haemorrh. superior umgrenzen einen annähernd 3seitigen Bezirk, welcher dem Colon pelvinum, d. h. dem vom Promontorium bis zum 3. Kreuzbein-

wirbel reichenden Abschnitte des *S. romanum* entspricht. In diesem Bezirke verlaufen die Gefässe lediglich senkrecht auf den Darm gerichtet, theils dichotomisch, theils unregelmässig sich theilend. Ein stärkeres Randgefäss, parallel dem Darne, existirt hier nicht (s. Tafel VII).

Aus diesen anatomischen Verhältnissen lässt sich folgender Schluss ziehen:

Die vollständige Erhaltung des Randgefässes der *Flexura sigmoidea* und damit die Sicherung der collateralen Blutzufuhr aus den höher oben gelegenen Aesten der *Art. mesent. infer.* ist bei Durchtrennung des *Mesosigmoideums* nur dann gewährleistet, wenn die Unterbindung der *Art. mesent. infer.* oberhalb des Abganges der *Art. sigmoid. ima* erfolgt. Denn die *Art. sigmoidea ima* bildet als Abschluss des „Randgefässes“ zugleich einen wesentlichen Theil desselben und leitet das Blut aus ihm in die *Art. haemorrh. super.* über, sobald die *Art. mesent. inf.* durchschnitten ist. Erfolgt die Durchtrennung des *Mesosigmoideums* näher dem Darne, so wird die *Art. sigmoidea ima* bzw. die letzte Arcade des Randgefässes verletzt und Gangrän des *Colon pelvinum* ist die Folge.

Sehr häufig findet man nun das Randgefäss ziemlich dicht am *S. romanum*, in einer Entfernung von 1—2 cm von demselben, entweder genau dessen Krümmung nachahmend oder annähernd derselben gleichlaufend. Dies erklärt, warum ein Schnitt, welcher „in einiger Entfernung vom Darne“ das *Mesosigmoideum* trifft, das ernärende Randgefäss in Zusammenhang mit dem *S. romanum* lässt. Hat letzteres eine Länge von 50 cm, was ebenfalls häufig vorkommt, so bekommt man leicht ein ausreichendes und gut ernährtes Stück Darm analwärts herunter.

Aber es giebt eine Reihe wichtiger Abweichungen von diesem Typus:

1. Die *Art. sigmoid. ima* betheiligt sich nicht nennenswerth an der Bildung des Randgefässes, letzteres wird vielmehr durch die nächst höher (centralwärts) gelegene *A. sigmoidea* abgeschlossen. Dadurch rückt die entsprechende Arcade bzw. das Randgefäss ganz beträchtlich vom *Colon pelvinum* und dem unteren Drittel der *Flex. sigmoidea* nach der Wurzel des *Mesosigmoideum* hin ab (um 2—5 cm) und es entsteht eine Zone bis zur halben Höhe

und Breite des Mesosigmoideums, in welches die Gefäße, abgesehen von schwachen und kurzen queren Anastomosen, nur in senkrechter Richtung auf den Darm verlaufen. Trifft der Schnitt im Mesosigmoideum diese Zone, so trennt er das Randgefäß vom Darm und es erfolgt Gangrän der Flex. sigmoidea bis zu deren Mitte.

2. Die Arcaden des Randgefäßes verlaufen nicht annähernd parallel dem Darm, sondern ihre Spitzbogen springen centralwärts weit in das Mesosigmoideum ein. Hält der Schnitt sich nicht sehr nahe der Wurzel des Mesosigmoideums, so verletzt er die Spitzen des Randgefäßes und zerstört dasselbe.

3. Im unteren Drittel, event. der unteren Hälfte des *S. romanum* existirt kein continuirliches Randgefäß oder es ist sehr schwach entwickelt.

4. Die Abgangsstelle der *A. sigmoidea ima* ist am Stamme der *A. mesent. inf.* weiter hinaufgerückt und dementsprechend die letzte Arcade des Randgefäßes.¹⁾

Auch in diesen Fällen (ad 3 u. 4) muss die Durchtrennung des Mesosigmoideums viel weiter nach dessen Wurzel hin verlegt werden, soll nicht die Ernährung des zugehörigen Darmabschnittes gefährdet werden.

Ist es nun möglich, die hier geschilderten Verlaufswesen des Randgefäßes mit genügender Sicherheit am Lebenden zu erkennen?

Hierzu gehört in erster Linie die gänzliche Entfaltung der Flexura sigmoidea. Wir wissen, hauptsächlich durch die Untersuchungen von Toldt (Denkschr. d. kaiserl. Akad. der Wissensch. Wien, Bd. 56 u. 60), dass das Mesenterium des Col. descend. und der Flex. sigmoidea ursprünglich frei durch die Bauchhöhle verläuft, sowie wir es als Dauerzustand am Mesenterium des Jejunum und Ileum finden. Erst vom 5. Embryonalmonat an legt sich das Mesocolon descend. und das Mesosigmoideum nach links um und verklebt mit dem Periton. parietale der hinteren Bauchwand in grösserer, individuell verschiedener Ausdehnung. Der Anfangstheil des Flex. sigmoidea und des Mesosigmoideums verwachsen ziemlich

¹⁾ Genauere Darlegung der Verhältnisse erfolgt mit Abbildung der Präparation an anderer Stelle.

regelmässig mit dem Peritoneum der linken Darmbeinschaukel, und nur selten erscheinen sie völlig frei. Man erkennt leicht die Stelle der Verwachsung an einem weisslich, sehnig-glänzenden, nicht ganz geradlinigen, längs verlaufenden Streifen des Periton. parietale dicht neben dem Darm, und zwar an dessen lateralem Rande. Eine Anzahl feiner, quergestellter Falten, zwischen denen grössere oder kleinere grubenförmige Vertiefungen (*Recessus paracolici*) erscheinen, spannt sich von jenem Streifen auf die Serosa des Darms hinüber.

Diese membranöse Anheftung des *S. romanum* ist hiernach ein normaler Befund hat nichts mit Narben oder peritonitischen Adhäsionen zu thun, ebensowenig mit jener Fältelung des Peritoneums, welche sich durch Verziehung oder Verschiebung des Darms künstlich hervorrufen lässt.

Leicht gelingt es, durch sanftes Abschieben der Verklebungen oder durch Andrücken des Messers die *Flex. sigmoidea* frei zu bekommen. Jetzt erst lässt sich dieselbe genügend weit aus dem Becken bzw. der Bauchwunde herausheben und in ihrer ganzen Ausdehnung frei übersehen.

Will man nun bezüglich der Arterien sich schnell orientiren, so berücksichtigt man Folgendes:

Der Stamm der *A. mesent. inf.*, welche in Höhe des 2.—3. Lendenwirbels aus dem vorderen Umfange der Aorta entspringt und vor der Aorta, gleichzeitig nachs links gerichtet, abwärts zieht, entsendet die *A. colica sinistra* an der Grenze des 4. und 5. Lendenwirbels, d. h. dicht an der Theilungsstelle der Aorta abdom. in die *A. A. iliacae communes*. Bei Beckenhochlagerung ist diese Stelle sehr bequem sicht- und fühlbar. Man verfolgt von hier aus den unteren Ast der *A. colica sin.* bzw. die ihn ersetzende *Art. oolo-sigmoidea*, welche entlang dem Innenrande des linken *M. psoas* auf den Anfangstheil der *Flex. sigmoidea* zustrebt, und begleitet das „Randgefäss“ der *Flex. sigmoidea* von der Beckenschaukel bis zur Medianlinie des Beckens, d. h. zum Stamme der *Art. mesent. inferior* am Promontorium. Hierbei verschafft man sich Aufschluss über die Zahl und die Art, sowie die Lage der Arcaden des Randgefässes; ausgenommen ist die letzte Arcade, welche von der *A. sigmoid. ima* gebildet wird. Denn diese entspringt meist in der Tiefe der Kreuzbeinhöhlung,

entsprechend dem 1. bis 2. Kreuzbeinwirbel, von der ihr dicht anliegenden *A. mesent. inf.*, und ist erst erkennbar, wenn das *Colon pelvinum* von dem Kreuzbein weit abgelöst worden ist.

In denjenigen Fällen, wo man mit Sicherheit die Einzelheiten des „Randgefäßes“ feststellen kann, ergibt sich die Schnittführung centralwärts desselben im *Mesosigmoideum* ohne Weiteres.

Wo aber in Folge zu starken Fettgehaltes des *Mesosigmoideums* oder aus anderen Gründen Ungewissheit über die topographischen Verhältnisse der Arcaden besteht, soll man an die Wurzel des *Mesosigmoideums* sich halten, die *A. mesent. inf.* am 5. Lendenwirbel doppelt unterbinden und durchtrennen, und hier den Schnitt durch das *Mesosigmoideum* nicht quer, sondern parallel dem unteren Aste der *A. colica sin.* verlängern, also in radiärer Richtung. Letztere Arterie, deren Verlauf leicht erkannt wird (s. oben), muss unbedingt geschont werden, während die etwaige Unterbindung dazwischen liegender *A. sigmoideae* ohne Belang erscheint. Sie müssen besonders dann geopfert werden, wenn sie wegen ihrer Kürze das Herabziehen des *S. romanum* hindern.

Dies ist der Gang der abdominalen Operation. Bei den dorsalen Methoden der Mastdarmresection operirt man mehr oder weniger im Dunkeln, sobald man an das *S. romanum* herankommt. Jedenfalls ist die Controlle der Arcaden des „Randgefäßes“ sehr unsicher, die hohe Durchtrennung der *A. mesent. inf.* mit Präcision kaum ausführbar. Unmöglich ist die Auslösung des *S. romanum* aus seinen Verklebungen auf der linken Dammbeinschaufel, und gerade diese Auslösung bringt ein beträchtliches Stück Darm zur Verfügung in jenen Fällen, wo das *S. romanum* an sich kurz ist. Bleibt man für die Exstirpation des obersten Mastdarmabschnittes und des *Colon pelvinum* dem bisherigen Vorgehen treu, so wird man es stets einem glücklichen Zufalle zu danken haben, wenn bei den dorsalen Methoden die Durchschneidung des *Mesosigmoideums* nicht von nachträglicher Gangrän der *Flexura sigmoides* gefolgt ist. —

Die bequeme und sichere Auslösung des *S. romanum* von oben her gestattet die Ausführung einer Operation, welche mir bei inoperablen Stenosen des Rectums, sei es in Folge maligner Tumoren oder von Lues, dann angezeigt erscheint, wenn eine

Ausschaltung der stenosirten Darmpartie nothwendig wird und sonst nur die Anlegung eines Anus praeternaturalis am Bauche in Frage käme.

Bei intraperitoneal gelegenen Stricturen des Rectums hat Bacon ¹⁾ eine Enteroanastomose in der Weise vorgenommen, dass er im Bereiche des Cavum Douglasii, also noch intraperitoneal, die gesunde Flexura sigmoides in das Rectum, unterhalb der kranken Stelle, seitlich einpflanzte. Rotter ²⁾ und Kelly übertrugen die Methode auf die extraperitoneal gelegenen Stricturen des Mastdarmes. Sie schnitten das S. romanum quer durch, vernähten das abführende Ende für sich und führten das proximale Ende nach stumpfer Durchtrennung des Septum recto-vesicale bzw. recto-vaginale an der Strictur vorbei nach unten, wo sie unterhalb der letzteren das S. romanum in die vordere Mastdarmwand einpflanzten.

Schloffer ³⁾ hat dann bei einer tief sitzenden Mastlarmverengung die ursprüngliche Bacon'sche Methode angewandt, indem er die Flex. sigmoides, ohne sie zu durchtrennen, durch das Septum recto-vaginale nach abwärts zog und unterhalb der Strictur seitlich in den Mastdarm einpflanzte. Bacon und Schloffer operirten nach dem Principe der Maisonneuve'schen Enteroanastomose, Rotter und Kelly machten eine unilaterale Darmausschaltung.

Ich habe folgenden Weg gewählt:

In Beckenhochlagerung eröffnete ich den Leib durch einen Schnitt parallel dem linken Lig. Poupart., durchtrennte die Flex. sigmoides oberhalb der Stenose und vernähte das abführende Darmende in sich. Dann durchschnitt ich das Mesosigmoideum an seiner Wurzel soweit, dass ich die Flex. sigmoides in geradliniger Fortsetzung des Colon descendens aus der Bauchhöhle über das Lig. Poupart. sin. hinweg bequem bis an den After bringen konnte. Ein zweiter Schnitt, ausgehend von der Bauchwunde, über das Lig. Poupart. geführt und zwischen linkem Oberschenkel und dem Damm durch das Cavum ischiorectale bis an die linke Seitenwand des Mastdarms verlaufend, schaffte den Raum für die aus

¹⁾ Bacon, Mathew med. quaterly. 1894. Bd. I.

²⁾ Rotter, Dieses Archiv. Bd. 58. S. 336.

³⁾ Schloffer, Beiträge z. Chirurgie. Bd. 31. S. 643.

dem Bauche verlagerte Flex. sigmoïdes, welche dann oberhalb des *M. sphincter ani externus* in den Mastdarm eingepflanzt wurde. Die Bauchwunde schloss ich durch Etagnähte, die übrige Wunde durch Knopfnähte.

Der Vortheil dieser Operation, welche dem Typus der unilateralen Darmausschaltung entspricht, gegenüber der Bacon-Rotter-Kelly'schen Methode liegt zunächst darin, dass eine peritoneale Infection mit Sicherheit vermieden wird. Die Operation verläuft im Wesentlichen „subcutan“, während bei Bacon-Rotter-Kelly und Schloffer die Hauptacte der Operation sich im grossen bzw. kleinen Becken vollziehen. Dann aber ist meine Methode anwendbar in jenen Fällen, wo durch perirectale Infiltration, namentlich bei malignen Geschwülsten, der Raum neben dem Mastdarm so beengt ist, dass von einem Durchziehen des *S. romanum* durch das kleine Becken keine Rede mehr sein kann. Die Methode wird also besonders bei inoperablen stenosirenden Mastdarmcarcinomen in Frage kommen, wo die anderen, eben genannten Methoden völlig versagen, und wird die Anlegung des *Anus praeternaturalis* am Bauche ersparen, was sicherlich für viele Kranke von hohem Werthe ist. Man erzielt freie Passage für den normalen Darminhalt auf dem neugeschaffenen Wege und Ableitung der Secrete des kranken Darmabschnittes per anum.

Vorbedingungen für die Methode, die man als Sigmoideorectostomia externa bezeichnen dürfte, sind:

1. Intactheit des Mastdarms vom Anus an 4 cm nach aufwärts gerechnet,
2. ausreichende Länge des *S. romanum*.

Letzteres ergibt sich durch directe Messung des *S. romanum* nach Eröffnung des Leibes. Zeigt es sich hierbei, dass das *S. romanum*, vom Lig. Poupart. sin. an bis zum Promontorium gerechnet, kürzer ist als der Weg vom Lig. Poupart. sin. bis zum Anus, so müsste man sich mit der Anlegung des *Anus praeternaturalis* am Bauche begnügen. Die Eröffnung des Leibes wäre dann nicht unnütz gewesen und würde dieser letzteren Palliativoperation dienen.

Ich habe die Methode bisher zweimal ausgeführt, bei einer carcinomatösen und bei einer syphilitischen Mastdarmstenose. In-

dem ich mir den genauen Bericht darüber vorbehalte — ein Fall ist noch in Behandlung —, bemerke ich, dass ich einen definitiven Operationserfolg bisher nicht erzielt habe. Dies liegt daran, dass ich die technischen Fehler, wie sie jeder neuen Methode anhaften, nicht vermieden habe.

Ich erwähne dies, weil ich glaube, dass die Misserfolge nicht gegen den praktischen Werth der Operation sprechen.

Sie wird, davon bin ich überzeugt, bei richtiger Ausführung gelingen und den Kranken Nutzen schaffen.

L.

(Aus der Kgl. chirurgischen Universitäts-Klinik Berlin. —
Director: weiland Se. Excellenz Wirkl. Geh.-Rath Professor
Dr. E. v. Bergmann.)

Zur plastischen Behandlung der Unterschenkelpseudoarthrosen.¹⁾

Von

Dr. Hermann Coenen,

Assistenten der Kgl. chirurgischen Universitätsklinik.

(Mit 16 Textfiguren.)

In der Behandlung der Unterschenkelpseudoarthrosen wurde ein grosser Fortschritt gemacht durch W. Müller, der im Jahre 1895 seine Methode der Autoplastik veröffentlichte (Centralbl. f. Chir. 1895). Er brachte durch diese Methode eine 7 Jahre lang bestehende Pseudoarthrose zur glatten Heilung. Wie schöne Resultate sich mit dieser Autoplastik erzielen lassen, ergibt eine Zusammenstellung von Gelinsky über 24 Pseudoarthrosen der Müller'schen Klinik (Bruns' Beitr. 1906). Darunter waren 14 Unterschenkelpseudoarthrosen, von denen 12 durch die Müller'sche Autoplastik zur Heilung geführt wurden, während eine unter Bluteinspritzungen in 4 Monaten zur Heilung kam, und nur bei einer anderen, osteomyelitischen Pseudoarthrose, eine Nekrose des Hautperiostknochenlappens eintrat.

Es ist klar, dass man die Müller'sche Autoplastik, die in der Bildung eines zungenförmigen Hautperiostknochenlappens vom unteren Fragment mit oben gelegenem Stiel und Verlagerung dieses Lappens durch Faltung der Basis über die Pseudoarthrose besteht,

¹⁾ Nach einem am 13. 8. 1906 in der Freien Vereinigung der Chirurgen Berlins gehaltenen Vortrage.

nur anwenden kann in Fällen von Pseudoarthrose, wo das untere Fragment derselben hinreichend breit und dick ist, so dass man genug Knochensubstanz in den Lappen hinein bekommt. Wenn aber die die Pseudoarthrose bildenden Tibiafragmente schmal und spitz aufeinander zustreben, ist diese Müller'sche Plastik nicht anwendbar.

In einem solchen Falle hat zuerst Reichel eine Knochenplastik vom anderen Unterschenkel gemacht. Er bildete einen rechteckigen Hautperiostknochenlappen vom gesunden Unterschenkel, der seinen freien Rand innen an der inneren Schienbeinkante und seinen Stiel am Wadenbein hatte; den Knochen in dem Lappen gewann er durch Abmeisselung einer Knochenlamelle aus der breiten inneren Tibiafläche. Dieser Lappen wurde auf das kranke Bein über die Pseudoarthrose transplantiert. So konnte Reichel ein 6jähriges Mädchen, das seit der Geburt an einer Pseudoarthrose des Unterschenkels litt, zur Heilung bringen. In der Literatur liegen andere Veröffentlichungen der Reichel'schen Pseudoarthrosenplastik bisher nicht vor. Deshalb sollen zwei weitere Fälle dieser Plastik, die mit ausgezeichnetem Erfolg in der v. Bergmannschen Klinik ausgeführt wurden, beschrieben werden.

I. Fall. A. H., 10 J., aufgen. 10. 5. 05, geheilt entl. 20. 12. 06. Die Pat. ist nicht rachitisch gewesen und lernte mit 9 Monaten laufen. Seit ihrem ersten Jahre hat sie einen verbogenen Unterschenkel links. Ein Arzt verordnete eine Schiene. Die Verkrümmung des Unterschenkels nahm aber dennoch zu, und als die Patientin in ihrem 4. Lebensjahre einen Chirurgen aufsuchte, machte dieser eine blutige Osteotomie. Darnach wurde das Bein nicht wieder fest und die Patientin trug dann stets Gipsverbände oder künstliche Schienen. Im Februar 1901 war die Patientin zum ersten Mal, dann im Juni desselben Jahres zum zweiten Mal, darauf 1902 im November, zuletzt 1905 in Behandlung der Kgl. Klinik.

Es wurden hier Drahtnähte, Bluteinspritzungen, passive Bewegungen u. A. angewandt, alles ohne Erfolg.

Am 10. 5. 05 übernahm ich die Patientin und stellte folgendes fest:

Status praesens: Der linke Unterschenkel ist um 8 cm kürzer, als der rechte. Dabei bildet das untere Viertel desselben zur normalen Unterschenkelaxe einen stumpfen Winkel von etwa 130° und ist mit demselben durch eine Pseudoarthrose, die nach allen Seiten Schlotterbewegungen ausführen lässt, verbunden. Durch die winklige Abknickung ist eine starke Varusstellung des Unterschenkels hervorgebracht. Im Röntgenbilde sind die Verhältnisse noch deutlicher. (Fig. 1.) Man sieht die fast rechtwinklig zueinander stehenden Tibiafragmente deutlich gegeneinander verschoben, ohne dass Knochencallus die-

selben vereinigt. Im oberen Fragment sieht man die Drahtnaht. Der Tibiaschaft ist besonders in den mittleren zwei Dritteln stark atrophisch, sodass die Fragmente sich einander zugespitzt nähern. Ähnlich wie das Schienbein hat auch das Wadenbein eine gleichsinnige Abknickung, die aber etwas tiefer liegt,

Fig. 1.



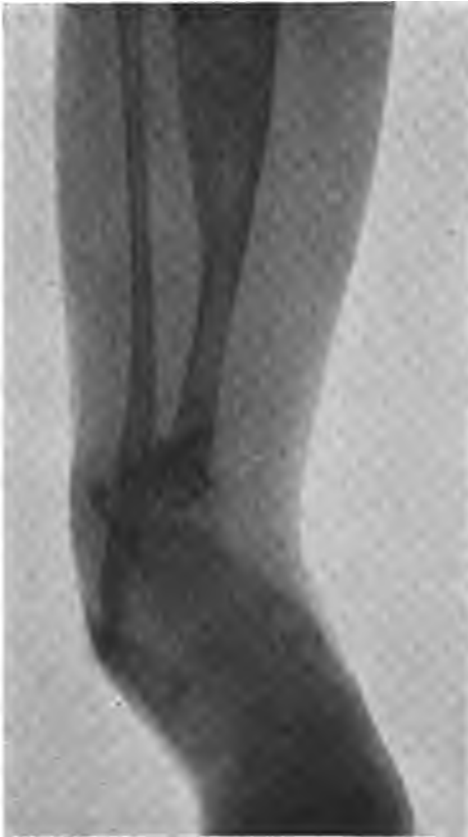

Pseudoarthrose des Unterschenkels mit hochgradiger Knochenatrophie. Die spitzen Fragmente stehen fast rechtwinklig zueinander; im oberen die Drahtnaht.

sonst aber durchaus der Verschiebung der Tibiafragmente gleicht. Auch hier ist ein falsches Gelenk. Auch das Wadenbein ist atrophisch. Entsprechend der starken Knochenatrophie ist auch die Unterschenkelmuskulatur sehr atrophisch; die Bildung der Wade ist verschwunden. Der Unterschenkel hat eine atrophische, cylindrische Gestalt ohne plastische Form.

Da wegen der starken Knochenatrophie eine Autoplastik nach Müller nicht möglich ist, wird am 3. 6. 05 eine Knochenplastik nach Reichel ausgeführt (Dr. Coenen). Zu dem Zwecke wird zunächst durch einen Längsschnitt die Stelle der Pseudoarthrose des Wadenbeins freigelegt. Die an den Knochenenden wuchernden Granulationen werden abgekratzt, und dann wird nach Anbohrung in jedes Ende der Wadenbeinfragmente die Hälfte eines Ellen-

Fig. 2.



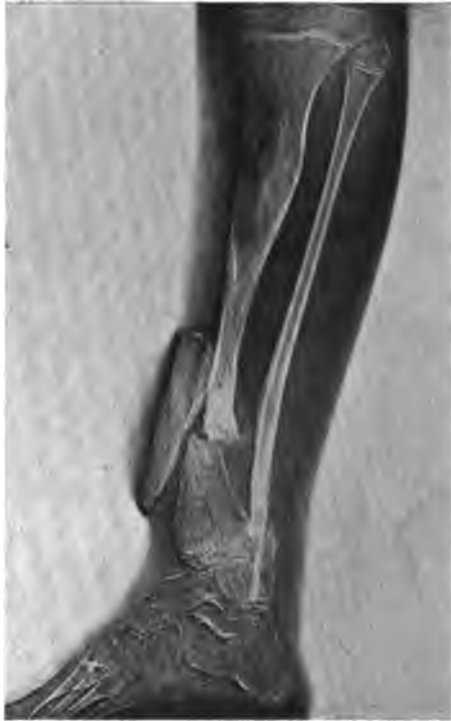

Plastisches Röntgenbild, gewonnen durch Verschiebung eines Diapositivs und Negativs.

Die Ueberpflanzung des Hautperiostknochenlappens ist vollendet. Er liegt über der Pseudoarthrose. 14 Tage nach der Operation.

beinstiftes gelegt, sodass dadurch die Knochenstücke in ihrer Form gehalten werden. Die Wunde wird wieder vollständig geschlossen. Nun wird das falsche Gelenk des Schienbeins freigelegt durch einen Längsschnitt von etwa Handbreite. Hierauf wird in gleicher Höhe am gesunden rechten Schienbein ein Hautperiostknochenlappen gebildet, der der Länge nach der Höhe der angefrischten Stelle des falschen Gelenks am linken Unterschenkel entspricht,

und der seinen Knochen gewinnt durch Abmeisselung einer Lamelle der inneren Fläche des rechten Schienbeins, die mit der Haut in Verbindung bleibt. Der Stiel des Lappens liegt am Wadenbein, der freie Rand innen entsprechend der inneren Tibiakante. Durch extreme Einwärtsrotation beider Beine im Hüftgelenk und leichte Beugung des rechten Kniegelenks kann man nun den Hautperiostknochenlappen soweit über die Stelle der Pseudoarthrose der linken

Fig. 3.



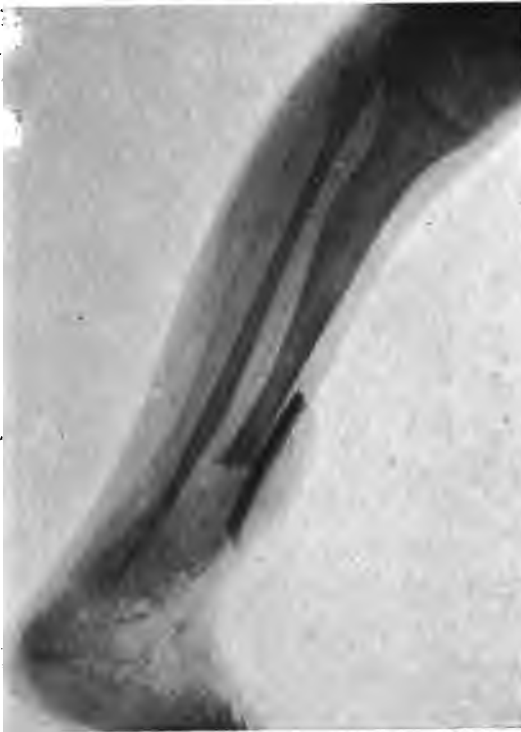

6 Wochen nach der Bildung des Lappens. Der Knochenlappen ist zurechtgeschnitten und genau auf die Pseudoarthrose adaptirt.

Tibia legen, dass man den freien Rand des ersteren mit Nähten am äusseren Rande der über der Pseudoarthrose gesetzten Wunde fixiren kann. Nach Tamponade der Wundflächen werden die Beine in stärkster Innenrotation und starker Beugung im Hüftgelenk durch einen Gipsverband, der das Becken mit einschliesst, immobilisirt.

Am 13. 6. und am 16. 6. wurde jedesmal ein Theil des breiten Stiels eingeschnitten.

Am 17. 6. wurde die Basis des Lappens vollständig durchschnitten und so die Ueberpflanzung auf das andere Bein vollendet (Fig. 2).

Ein Versuch, den Hautdefect am gesunden Unterschenkel durch Ueberpflanzung eines bei der Operation einer übergrossen Hernie gewonnenen Cutislappens zu decken, gelang nicht; so musste sich dieser Defect durch die Granulation schliessen.

Fig. 4.



Am 14. 7. wurde der überpflanzte Hautperiostknochenlappen, um ihn genau zu adaptiren, nochmals aufgeklappt, zurechtgeschnitten und in eine künstlich gemeisselte Knochenmulde der Tibiafragmente eingelegt. Hierauf wurden die beiden schmalen Seiten des Lappens und der abgeschnittene Stiel nach Anfrischung der Wundränder exact vernäht (Fig. 3).

Die Heilung ging ohne Störung. Am 17. 9. konnte ein Gehgipsverband angelegt werden.

Am 20. 12. wurde die Patientin mit einem Schienenstiefel entlassen.

Bei der Vorstellung der Patientin am 9. 7. 06 konnte dieselbe ohne Schiene mit erhöhter Sohle gut laufen, ohne schnell zu ermüden (Fig. 4).

Die $\frac{1}{2}$ Jahr nach der Operation gemachte Röntgenaufnahme (Fig. 5) ergab, dass sich neue Knochensubstanz gebildet hatte und der Unterschenkel fest consolidiert war.

Fig. 5.



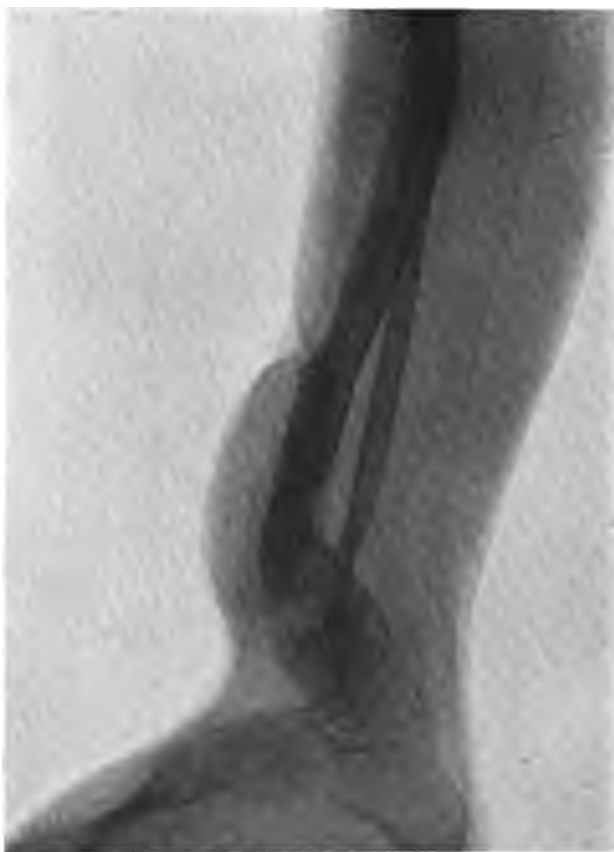

Im Bereich des überpflanzten Lappens hat sich zahlreicher neuer Knochen zwischen der Pseudoarthrose gebildet, die dadurch consolidiert ist. $\frac{1}{2}$ Jahr nach der Operation.

Ganz ähnlich lagen die Verhältnisse beim II. Fall.

II. Fall. G. Sch., 15 J., Schüler, aufgen. 29. 7. 03, entl. 16. 5. 04.

Anamnese: Der Kranke giebt an, dass er seit früher Kindheit einen schief abgeknickten linken Unterschenkel gehabt habe. Im Mai 1902 wurde

in einem hiesigen Krankenhaus durch eine Operation versucht, den Unterschenkel gerade zu stellen. Da die Stellung aber nach 14 Tagen keine gute war, wurde der Unterschenkel noch einmal gebrochen, später noch zweimal. Nach dem letzten Eingriff wurden die Knochen nicht mehr fest, und der Patient wurde im Juni 1903 mit einer Gehschiene entlassen.

Am 29. 7. 03 kam er in die Kgl. Klinik.

Fig. 6.



Status praesens: Der linke Unterschenkel zeigt in seinem unteren Drittel eine Pseudoarthrose. Im Röntgenbild sieht man deutlich die einander zugespitzt sich nähernden Knochenfragmente des Schienbeins in Winkelstellung zueinander stehn. Es ist eine deutlich sichtbare Lücke zwischen denselben, ohne Spur von Knochenneubildung. Aehnlich sind die Verhältnisse bei der Fibula.

Am 30. 7. 03 wird in Chloroformnarkose die Bruchstelle der Tibia und der Fibula freigelegt und versucht, durch die Drahtnaht eine Consolidation zu

Fig. 8.



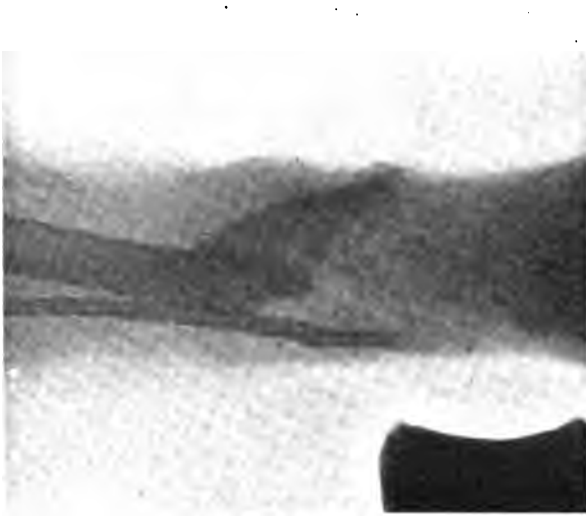

Dasselbe von vorn gesehen.

Fig. 7.



Lagerung des Knochenlappens über der Pseudoarthrose der Tibia. Der Ellenbeinstift zwischen den Lücken der Fibula hat seine Lage verändert und ist werthlos. 7 Wochen nach der Operation.

erzielen. Dies gelang aber weder hierdurch, noch durch die nachfolgenden Gipsverbände. Es blieb eine Pseudoarthrose. Auch die Stauung änderte daran nichts, ebenso wie die Reizung der atrophischen und spitzen Bruchenden durch reibende Bewegungen.

Fig. 9.



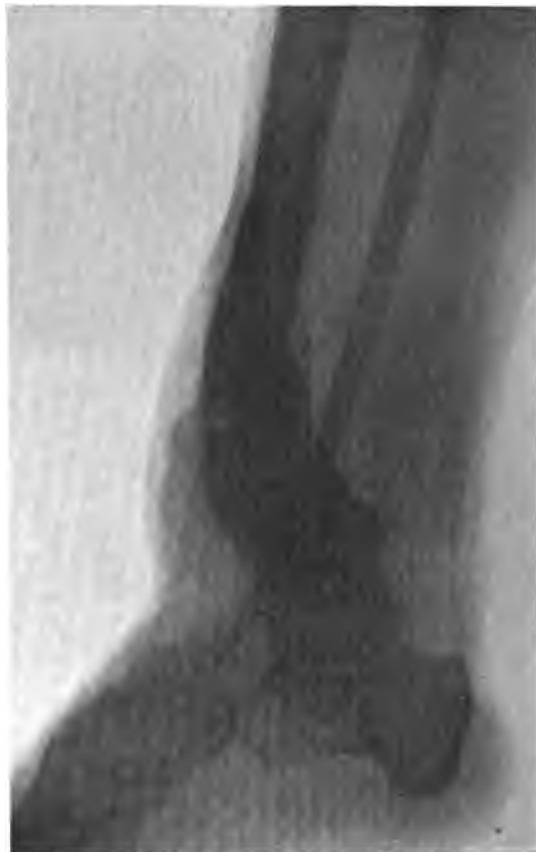

Knochenneubildung im Bereiche des Lappens. 1 $\frac{1}{4}$ Jahr nach der Operation.

Deshalb wurde am 9. 1. 04 eine Knochenplastik nach Reichel (St. A. Dr. Franz) ausgeführt. Zunächst wurde die Fibula-Bruchstelle freigelegt. Die Drahtnaht wurde entfernt. Es fand sich in der Umgebung der Bruchstelle gar kein Knochencallus, sondern nur Granulationgewebe. Die zugespitzten Enden der Fibula wurden mit Elfenbeinstiften, von denen einer vor, einer hinter den Fragmenten am Periost fixirt war, verankert. Eine Einbohrung des

Elfenbeinstiftes war wegen der zugespitzten Form nicht möglich. Dann wurde die Bruchstelle der Tibia freigelegt; auch hier fand sich kein Callus. Die Drahtnaht wurde auch hier entfernt. Darauf wurde am rechten Unterschenkel ein viereckiger Hautperiostknochenlappen umschnitten in der Höhe der Pseudo-

Fig. 10.



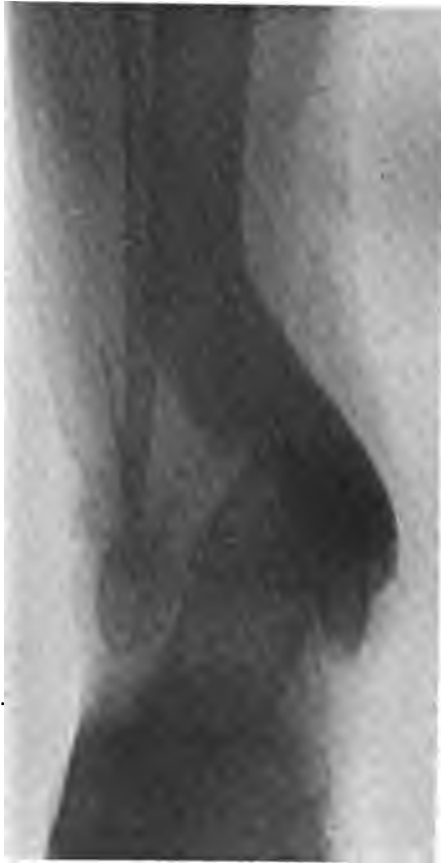

Dasselbe von vorn gesehen.

arthrose am anderen Unterschenkel. Es wurde etwas nach innen von der inneren Tibiakante ein bis auf die Fascie reichender Schnitt geführt von etwa 10 cm Länge. Von den Endpunkten dieses Schnittes wurden zwei Querschnitte in senkrechter Richtung ebenfalls bis auf die Fascie geführt, bis ungefähr in die Mitte zwischen Schienbein und Wadenbein. Dann wurde vom inneren in der Nähe der Tibiakante geführten Längsschnitt aus im Bereiche der recht-

eckigen Schnittführung eine einige Millimeter dicke Knochenlamelle von der inneren Tibiafläche abgemeisselt, die durch das Periost mit dem rechteckig umschnittenen etwas überstehenden Hautlappen in Verbindung blieb. Damit war ein rechteckiger Hautperiostknochenlappen umschrieben, dessen breiter Stiel ungefähr in der Nähe des Wadenbeins lag. Jetzt wurde unter starker Rotation der Beine nach innen und leichter Beugung des linken Knies der freie Rand des Lappens in den Defect über den Bruchenden des Schienbeins gelegt und hier mit Hautnähten und Periostnähten fixirt. Diese abnorme Stellung, in der die Füße gekreuzt übereinander lagen, wurde mit Polsterung und Heftpflasterzügen fixirt und nach Tamponade der Wundflächen durch einen Beckengipsverband verstärkt.

Am 15. 1. und am 28. 1. wurde jedesmal ein Stück des Stiels eingeschnitten.

Am 30. 1., also nach 21. Tagen, wurde der Stiel ganz durchtrennt und zunächst wegen blauen Eiters für einige Tage ein häufiger Verbandwechsel mit essigsaurer Thonerde vorgenommen.

Am 4. 2. wurde in Narkose der Lappen zurechtgeschnitten und genau adaptirt auf die Stelle der Pseudoarthrose und an den drei noch nicht vernähten Seiten, dem durchschnittenen Stiel und den beiden queren Seiten, fest vernäht. Der Defect am rechten Unterschenkel wurde mit Cutislappen und Epidermis-lappen bedeckt.

Die Wundheilung verlief glatt. Der Hautperiostknochenlappen heilte an und verschweisste die beweglichen Knochenfragmente vollends (Fig. 6). Am 11. 5. 04 konnte der Patient mit einem Gehgipsverband entlassen werden. Die Verkürzung betrug links 10,5 cm (Siehe Fig. 7, 8, 9, 10).

Bei der Vorstellung des Patienten am 9. 7. 06 betrug die Verkürzung noch 10 cm. Der Patient konnte aber mit erhöhter Sohle ohne Schiene 2 bis 3 Stunden laufen.

In den nun folgenden beiden Fällen war eine plastische Operation zur Verheilung der Pseudoarthrose nicht nöthig. Dennoch möchte ich diese beiden Pseudoarthrosen mittheilen, weil sie klinisch manches Bemerkenswerthe haben.

III. Fall. G. E., Schreiber, augen. 21. 8. 06, entl. 26. 10. 06.

Anamnese: Der Kranke stürzte am 24. 10. 04 eine Treppe herab und brach sich den rechten Unterschenkel ohne äussere Verletzung. Er wurde zunächst 6 Wochen mit Gipsverbänden, dann mit Massage behandelt. Als das Bein dann nicht fest war, bekam er in einem städtischen Krankenhaus einen Gehgipsverband. Das Bein wurde aber nicht fest, trotzdem auch eine antisiphilitische Kur eingeleitet war.

Er kam dann mit 2 Jahre lang bestehender Pseudoarthrose in die Königliche Klinik, um sich amputiren zu lassen.

21. 8. 06. Status: Der rechte Unterschenkel ist in seinem unteren Drittel fast rechtwinklig nach innen abgeknickt. An dieser Stelle ist ein falsches Gelenk, so dass man hier seitliche Bewegungen von 10° bis 20° aus-

führen kann. Der obere Abschnitt der Pseudoarthrose ist keulenartig verdickt durch colossale Wucherung des Knochens, so dass der Umfang des rechten Unterschenkels 38, der des linken 28 cm beträgt. Dabei ist die Wadenmuskulatur rechts vollständig atrophisch, so dass nur ein dünner Muskelmantel den dicken Knochen umgiebt. Im Bereiche des stärksten Callus, gerade über der Pseudoarthrose, fühlt man keinen Muskel mehr, sondern es scheint die Haut

Fig. 11.



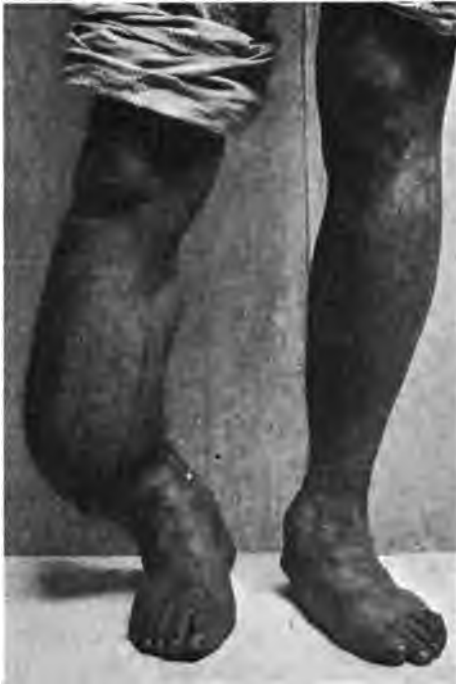

direct auf dem verdickten Knochen zu liegen. Die Verkürzung des rechten Unterschenkels gegenüber links beträgt 9 cm (Fig. 11).

Röntgenbild: An der Stelle des falschen Gelenks hat sich ein mächtiger, an ein knochenbildendes Sarkom erinnernder Callus gebildet, der sich bis zum oberen Drittel der Tibia fortsetzt. Dieser keulenartige Callus schliesst Tibia und Fibula vollständig ein und geht im oberen Drittel brückenförmig von der Tibia auf die Fibula über. Am inneren Knöchel und am Sprungbein sind mehrere osteophytische Knochenauflagerungen (Fig. 12).

Das Fuss- und Kniegelenk sind intact. Der stark belastete linke Fuss steht in Plattfussstellung.

Operation in Chloroformnarkose (Dr. Coenen) am 27. 8. 06.
Die keulenartig vorgetriebene Stelle der Pseudoarthrose wird durch einen
20 cm langen Schnitt freigelegt und zunächst durch circuläre Abmeisselung in
Volumen verkleinert. Dabei zeigt sich, dass die beiden keulenförmigen Tibia-

Fig. 12.



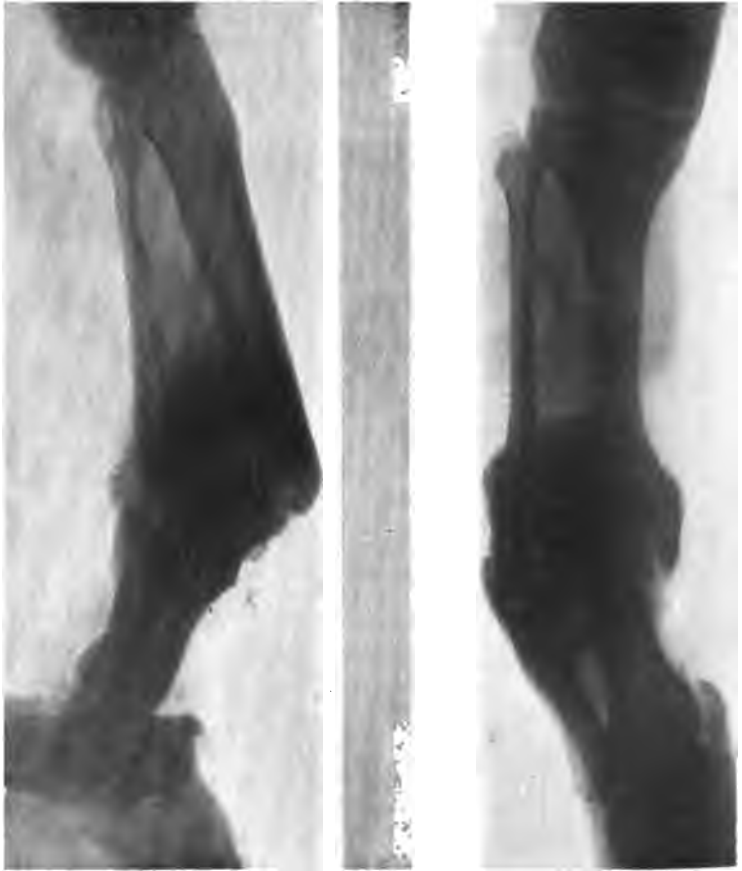

Pseudoarthrose mit kolossalem keulenförmigen Callus. An der vorderen Fläche
des Sprungbeins und oben zwischen Tibia und Fibula ebenfalls Callusmasse.

fragmente untereinander ein richtiges, mit Knorpelüberzug versehenes Gelenk
gebildet haben. Dieser Knorpel wird vollständig ausgehöhelt, zu welchem
Zweck noch ein seitlicher, im Verlaufe des Wadenbeins geführter Schnitt
hinzugefügt werden muss. Die Tibia und Fibula sind beide in den keulen-

förmigen Callus hineinbezogen und gehen in demselben vollständig auf, ohne dass man sie trennen könnte. Bei der Ausmeisselung des Knorpels, die wegen der colossalen Härte des eburnirten Knochens schwierig und langwierig war, wird schliesslich der ganze Knochencallus quer getrennt derart, dass zum Schluss die beiden Fragmente treppenartig ineinander greifen. Nun können sie durch je zwei Drahtnähte von jedem Schnitt aus mit einander verankert werden.

Nach Lösung des Schlauches erfolgte eine starke Blutung aus der A. tibialis antica und postica. Erstere wurde gefasst und unterbunden, die

Fig. 13.



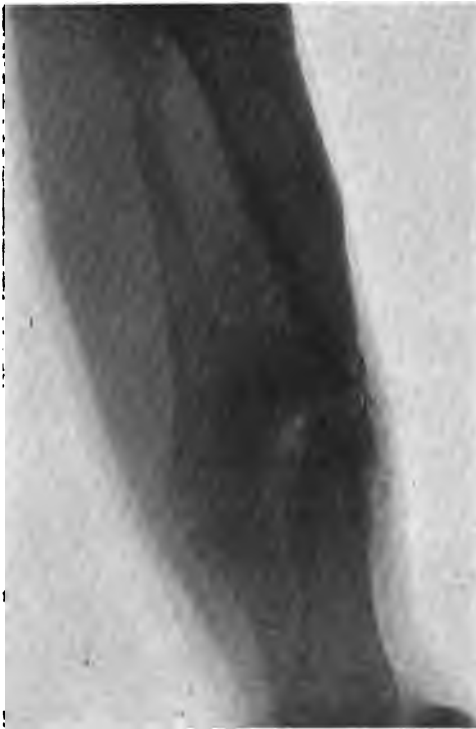

Derselbe Fall nach der Operation.

Letztere dagegen konnte nicht gefasst werden, da ihr Lumen zu sehr hinter dem dicken Callus lag; sie musste tamponirt werden. Ausserdem wurde noch eine Gegenincision angelegt, die die Hauptwunde drainirte, da sich eine starke Blutansammlung nach der Grösse der Operation vermuthen liess.

Nun folgte zunächst Lagerung auf einer Schiene, später, nachdem die

Tampons entfernt waren, wurden Gipsverbände verordnet, die eine gute Stellung gewährleisten.

Der ziemlich starke Collaps nach der Operation wurde durch eine Kochsalzinfusion behoben.

Als 4 Wochen nach der Operation der Gipsverband abgenommen wurde, zeigte sich bereits die eintretende Consolidation des Unterschenkels. Am 15. 10. 06 stand der Patient mit Gipsverband auf, am 26. 10. 06 wurde er mit Gipsverband entlassen, der noch 4 Wochen liegen blieb.

Als er sich am 12. 1. 07 wieder vorstellte, ging er vollständig sicher;

Fig. 14.



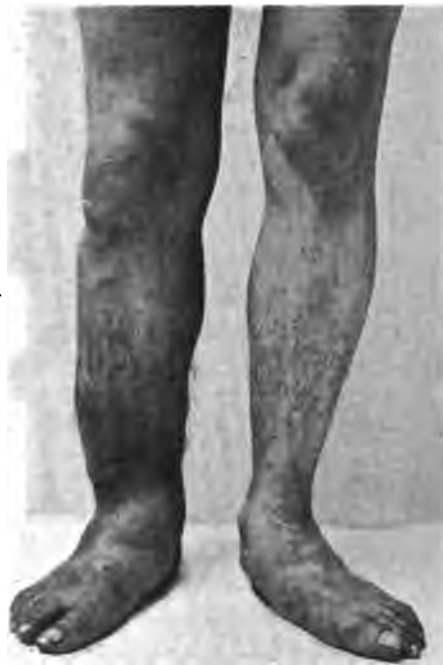

der rechte Unterschenkel war vollständig fest. Der Patient trug nur eine etwas erhöhte Sohle unter dem rechten Stiefel (Fig. 13 u. 14).

Am einfachsten lagen die Verhältnisse beim IV. Fall, der hier eingeschoben werde, obwohl er den Oberschenkel betrifft.

IV. Fall. A. G., Kutscher, aufgen. 1. 3. 06, entl. 12. 12. 06.

Anamnese: Der Verletzte war früher ganz gesund und stammt von gesunden Eltern. In seinem 14. Lebensjahre brach er den linken Oberschenkel

zum ersten Mal. Dieser Bruch heilte mit einer Verkrümmung nach aussen wieder fest zu, so dass der Kranke nach 13 Wochen schon wieder arbeiten konnte. Am 1. 3. 06 trug er einen schweren Koffer eine Treppe herab, er stürzte und fiel 3 Stufen herab. Nach dem Sturz konnte er sich nicht mehr erheben, weil das linke Bein versagte. Der dienstthuende Rettungsarzt legte ihm einen Nothverband an und schickte ihn in die Königliche Klinik.

Status praesens: 1. 3. 06. Es handelt sich um einen gesunden kräftigen Mann. Der linke Oberschenkel hat eine stark convexe Krümmung nach aussen, dessen am stärksten vorspringende Stelle zwischen oberem und mittlerem Drittel liegt. Hier ist deutliche Knochenreibung und abnorme Beweglichkeit vorhanden.

Im Röntgenbild sieht man einen deutlichen Querbruch an der erwähnten Stelle. Die Verstellung der Knochenstücke ist gering; das obere Fragment ist nur um 1 cm nach vorn verschoben; seitlich ist fast gar keine Verschiebung. Der ganze Oberschenkelknochen zeigt eine ungewöhnliche Dicke und deutliche bogenartige Krümmung nach aussen, Rauigkeiten sieht man nicht. — Zeichen von Nervenerkrankung (Tabes dorsualis o. a.) hat der Kranke nicht.

Am 7. 3. 06 wurde ein Extensionsverband nach Bardenheuer angelegt. — Am 21. bekam der Patient einen Gipsverband zum Gehen.

Alles dies führte nicht zur Consolidation; der Kranke bekam eine Pseudoarthrose.

Nun wurde am 18. 8. unter Cocainisirung mittels Lendenstichs die blutige Verankerung der Bruchstelle mit Draht vorgenommen (Dr. Coenen). Nach der Freilegung der Knochen zeigte sich, dass zwischen den Fragmenten auch nicht eine Spur Callus war; es hatte sich nur Bindegewebe zwischen denselben entwickelt. Dieses wurde excidirt, die Knochenenden angefrischt und dann ordentlich vor einander gestellt und so mit zwei Drahtnähten verankert. Es folgte Vernähung ohne Tampon und Gipsverband mit Fenster.

Als am 13. 9. der Gipsverband abgenommen wurde, waren die Bruchstellen noch beweglich. In den nun folgenden Wochen zeigte sich dann eine ganz langsam zunehmende Festigkeit, so dass der Patient am 12. 12. 06 mit einer Hülse entlassen werden konnte.

Als sich der Kranke am 18. 5. 07 wieder vorstellte, konnte man noch eine ganz geringe Beweglichkeit an der alten Bruchstelle wahrnehmen. Man hatte jetzt aber den Eindruck der ganz langsamen, aber deutlich eintretenden Consolidation. Das Röntgenbild ergab eine gute Stellung der Bruchstücke und an der Bruchstelle Entwicklung von geringem, aber deutlichem Callus.

In den beiden Fällen I und II handelt es sich also um Pseudoarthrosen des Unterschenkels, die seit frühester Kindheit bestanden und jeder Behandlung getrotzt hatten. Die Knochen waren hochgradig atrophisch, standen spitz voreinander und waren durch fibröse Massen oder Granulationsgewebe von einander getrennt; ein förmliches Gelenk mit Knorpel hatte sich nicht ge-

bildet. Wegen der starken Atrophie der Fragmente konnte die Müller'sche Plastik nicht gemacht werden. Die Reichel'sche führte in beiden Fällen mit einem Schlage zum Ziele. Diese Reichel'sche Knochenplastik scheint ziemlich unbekannt geblieben zu sein, wenigstens existiren weitere Publicationen darüber nicht, und auch in der grossen Arbeit von Ranzi über die operative Behandlung der Fracturen an der v. Eiselsberg'schen Klinik ist sie nicht erwähnt. Deshalb mögen die beiden erwähnten Fälle dazu dienen, sie zur Nachahmung zu empfehlen und ihre ausgezeichnete Brauchbarkeit zu beleuchten. — Der III. Fall hat hauptsächlich klinisches Interesse, weil die seit 2 Jahren bestehende Pseudoarthrose eine so hochgradige Veränderung am Knochen hervorgebracht hat. Es hatte sich ein richtiges mit Knorpelflächen versehenes Gelenk gebildet, in dessen Umgebung sich ein keulenartiger Callus von ungewöhnlicher Grösse entwickelt hatte, in dem die Tibia und Fibula aufgingen. Man muss ihn sich entstanden denken durch den fortwährenden knochenbildenden Reiz der bei jedem Schritt gegen einander reibenden Fragmente der Pseudoarthrose. Die Oberschenkelpseudoarthrose des Falles IV heilte durch einmalige Drahtnaht, obwohl in langer Zeit, die über ein Jahr dauerte.

Der V. Fall nimmt eine Sonderstellung ein sowohl in Bezug auf das operative Verfahren, als auch ganz besonders deshalb, weil er die letzte Operation darstellt, die Excellenz v. Bergmann in der Königlichen Klinik in Berlin gemacht hat!

V. Fall. L. K., 51 Jahre, Uhrmachersfrau, aufgen. 21. 2. 07, entl. 30. 6. 07.

Vorgeschichte. 21. 2. 07. Vor 3 Jahren wurde die Frau von einem Lastwagen erfasst; sie stürzte; ein Wagenrad überfuhr ihr den linken Unterschenkel. Derselbe wurde im oberen Drittel mehrfach zertrümmert und erlitt eine grosse Weichtheilwunde. Sie bekam Gipsverbände und wurde mehrfach operirt. Nach 6 Wochen wurde sie in einem Gipsverband entlassen. Das Bein wurde aber nicht mehr fest, und die Patientin trug von da ab einen Hülsenapparat. Das Gehen machte ihr aber Schwierigkeiten. Deshalb entschloss sie sich zur Operation.

Gegenwärtiger Zustand 21. 2. 07: Das linke Bein ist 3,5 cm kürzer, als das rechte. Da die Oberschenkel gleich lang sind, so betrifft diese Verkürzung nur den linken Unterschenkel. Das ganze linke Bein ist gegenüber rechts atrophisch. Drei Finger unterhalb der Kniescheibenspitze beginnt auf der Innenfläche des linken Unterschenkels eine 8 cm lange, tief eingezogene

Narbe, die unverschieblich ist. In der Narbe fühlt man einen 3 cm grossen Defect des Schienbeins, der mit Bindegewebsmassen ausgefüllt ist. Das linke Wadenbein ist intact; das Köpfchen desselben springt stark vor.

Die Beweglichkeit der Gelenke des linken Beins ist intact. Stehen und Gehen ist aber der Patientin unmöglich, weil der linke Unterschenkel in Folge des Defectes frei hin und her pendelt.

Röntgenbild: 21. 2. 07. Im linken Schienbein ist ein 3,5 cm langer Defect mit glatten (durch die vielfachen Operationen geglätteten) Rändern.

Fig. 15.



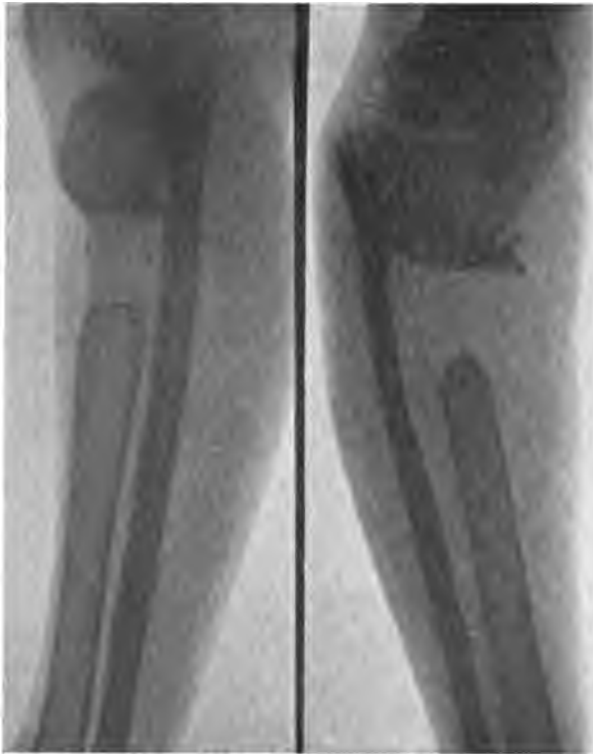

Der Defect der Tibia ist deutlich zu sehen.

Der Tibiaknauf ist erhalten. Der Defect betrifft gerade das obere Ende des Tibiaschaftes. Einzelne stalaktitenartige Knochenvorsprünge gehen von den Rändern des oberen und unteren Tibiafragmentes aus. Der Tibiaschaft ist hochgradig atrophisch und sieht wie Glas aus. Die Fibula ist vollständig intact. In Folge des Defectes stehen die Knochenstücke in einer leichten Varusstellung zu einander (s. Fig. 15).

Am 28. 2. 07 wurde die Patientin von Excellenz v. Bergmann in Chloroformnarkose operirt. Dauer 2 Stunden.

Durch einen Längsschnitt wurde der Defect mit den Knochenenden des Schienbeins freigelegt. In beiden Enden wurde eine Kerbe eingemeißelt. Darauf wurde die rechte Tibia freigelegt und mit der Kreissäge ein fingerlanges Stück von der Breite der inneren Tibiafläche mit dem Periost ausgesägt.

Fig. 16.



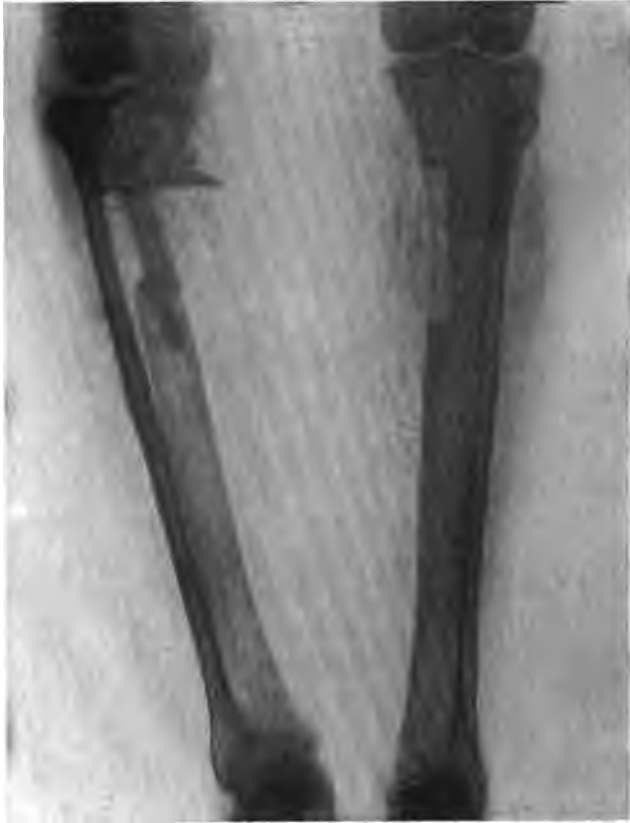

Das implantirte Knochenstück steckt jederseits tief in den Tibiafragmenten. 4 1/2 Wochen nach der Operation. Am anderen Unterschenkel sieht man die Stelle, aus der das Knochenstück genommen wurde.

zurechtgeschnitten und in den Defect der linken Tibia eingelegt, so dass das Knochenstück in den eingemeißelten Kerben ohne Naht fixirt war. Der Verband erfolgte ohne Tamponade, die Ruhestellung mit Gips.

Am 8. 3. 07 musste die Weichtheilwunde am rechten Schienbein wegen Hämatoms theilweise eröffnet werden. Unter Granulirung schloss sich dieselbe.

Die Abnahme des Gipsverbandes am linken Bein am 30. 3. 07 ergab, dass das implantirte Knochenstück gut in dem Defect der Tibia fixirt war, eine feste Consolidation war noch nicht da. Indess konnte man deutlich den Beginn der Consolidation erkennen. Das Bein schlotterte nicht mehr frei, sondern fing an, fest zu werden. Dies bestätigte auch das Röntgenbild, das am 2. 4. 07 aufgenommen wurde.

Das 8 cm lange und 2 cm breite Knochenstück ist fest in die Tibiafragmente eingestemmt, so dass es jederseits etwa 2 cm im Knochen spießt. Deutlicher Callus ist noch nicht zu sehen (s. Fig. 16).

Zunächst wurde nun wieder ein Gipsverband angelegt, mit dem die Patientin nach einigen Wochen laufen konnte.

Als Ende Juni 1907 der Gehgipsverband abgenommen wurde, war eine fast vollständige Consolidation und Verheilung der Pseudoarthrose durch die Knochenimplantation eingetreten, so dass die Patientin mit einem leichten Gipsverband wieder nach Russland reisen konnte.

LI.

Ueber die blutige Behandlung subcutaner Fracturen des Oberschenkels.¹⁾

Von

Prof. Dr. Fritz König,

Oberarzt der chirurgischen Abtheilung des städtischen Krankenhauses zu Altona.

M. H.! Nach den Ausführungen des Herrn Bardenheuer mag vielen von Ihnen die mir gestellte Aufgabe, zu untersuchen, ob und wieweit bei subcutanen Oberschenkelbrüchen eine frühzeitige blutige Reposition in Frage zu ziehen sei, undankbar oder gar überflüssig erscheinen. Aber sowohl nach eigenen Studien, wie auf Grund der Thatsache, dass im Ausland und Inland die Knochennaht zweifellos wieder an Terrain gewonnen hat, ist sie wohl zu rechtfertigen. Unsere Aseptik steht heute so hoch, dass wir mit mehr Recht als bei mancher kosmetischen Operation auch beim Knochenbruch eingreifen dürfen, um dem höchsten Ziel bester Heilung zuzustreben. Es muss aber immer verlangt werden, dass wir die Indicationen zum Eingriff, wie ich das auch in meiner früher erschienenen Arbeit²⁾ betont habe, in ganz bestimmter Weise begründen, und so lassen Sie uns nun untersuchen, bei welchen Fracturformen am Femur die anatomischen Verhältnisse im Verein mit den für ihre Heilungsprognose gültigen Erfahrungen frühe Operationen — nur von diesen werde ich sprechen — in der Hand aseptisch arbeitender Chirurgen rechtfertigen können.

¹⁾ Vorgetragen am 3. Sitzungstage des XXXVI. Congresses der Deutschen Gesellschaft für Chirurgie, 5. April 1907.

²⁾ Ueber die Berechtigung frühzeitiger blutiger Eingriffe bei subcutanen Knochenbrüchen. Arch. f. klin. Chir. Bd. 76. H. 3.

Soweit nicht Nerven-, eventuell auch Gefässdurchtrennungen besondere Anzeichen zum Eingreifen abgeben, sehe ich von den eigentlichen Schaftbrüchen ab; die von Bardenheuer empfohlenen Maassnahmen dürften dieselben — von schweren Weichtheilinterpositionen abgesehen — zur sicheren Heilung führen. Wenn Schlange¹⁾ innerhalb von 2 Jahren 4 Mal wegen Schaftfracturen das Femur freilegte, so auch bei Verzahnung von Querbrüchen, so möchte ich daraus noch keine allgemeine Empfehlung der blutigen Reposition für diese Bruchform ableiten. In Schlange's Fällen war die Operation einfach und leicht, aber das trifft durchaus nicht für alle Femurschaftbrüche zu. Wir werden noch von schwierigen Eingriffen bei solchen zu sprechen haben; und das verdient für die Indicationsstellung sehr ernste Würdigung.

Ganz besondere Aufmerksamkeit verlangen die Fracturen des sogenannten Schenkelhalses, deren Heilung durchaus eine Sonderstellung beansprucht. Noch öfter als man denkt fehlt bei ihnen nach unseren Untersuchungen²⁾ die von Knochen und Markhöhle ausgehende Knochenwucherung, und fibröses Gewebe tritt an ihre Stelle. Am besten liegen die Verhältnisse bei den lateral-trochanteren Brüchen, hier kann auch im Röntgenbild nach einigen Jahren das gleichmässige Uebergehen der Knochenstreben in den Hals beweisen, dass unter ganz knöcherner Vereinigung die Fracturstelle unkenntlich geworden ist. Dagegen kann ich Ihnen hier mehrfache Präparate vorlegen, welche zeigen, wie bei den lateralen Corticalis eingekeilten Halsfracturen die knöcherne Vereinigung ausbleiben kann; obwohl Knochen gegen Knochen steht, so kommt es im Innern doch nur zu einer Bindegewebsentwicklung, theils zu intratrochanterer Pseudarthrose mit Höhlenbildung, theils zu straffer fibröser Narbe. Da hier vom Periost aus oder parostal eine Knochenbildung eintreten kann, so kann bei Betrachtung des unaufgesägten Knochens der falsche Anschein knöcherner Heilung erweckt werden.

1) Schlange, Die operative Behandlung frischer irreponibler Luxationen und Fracturen. Arch. f. klin. Chir. Bd. 81. II.

2) s. a. Frangenheim, Studien über Schenkelhalsfracturen. D. Ztschr. f. Chir. Bd. 83.

Diese Präparate zusammen mit meinen Nachuntersuchungen von nach unserer Ansicht geheilten Patienten machen es mir wahrscheinlich, dass wir in der Annahme anatomisch-knöcherner Heilungen bei Oberschenkelhalsbruch noch zu weit gehen, auch bei den Typen, welchen wir eine gute Prognose zu stellen gewohnt sind: wir überschätzen den Erfolg bei der Entlassung. Lassen Sie mich nur auf 2 Beobachtungen näher eingehen an eingekeilten Fracturen des mittleren Schenkelhalstheils. Bei einer kräftigen 41jährigen Frau liessen wir die feste Einkeilung unangetastet und behandelten sie mit 10wöchiger Bettruhe; sie wurde mit festem Bein und 2 cm Verkürzung entlassen. Nach 6 Jahren zeigt sie 4 cm Verkürzung, vermag nur $\frac{1}{4}$ Stunde ohne Stock zu gehen, das Röntgenbild ergiebt, dass die Fracturlinie noch jetzt als heller Streifen deutlich sichtbar ist. Der andere, ein kräftiger 51jähriger Patient kam mit in starker Aussendrehung eingekeilter Fractur; diese wurde in Narkose etwas corrigirt. Bei 8 Wochen dauernder Behandlung in Bettruhe wurde sie anscheinend fest, Pat. stand dann auf, zunächst ohne das Bein zu belasten. Jetzt nach $2\frac{1}{2}$ Jahren kommt er ohne Stock zur Untersuchung, er kann Märsche bis zu 2 Stunden machen, ehe Ermüdung eintritt — die Fractur ist anscheinend absolut fest. Aber das Röntgenbild zeigt uns auch hier die Bruchlinie als lichten Streifen; es handelt sich wieder zweifellos um feste, fibröse Heilung.

Wir sehen also, dass auch bei den scheinbar am günstigsten liegenden fest eingekeilten Brüchen trotz langer Bettruhe die fibröse Narbe eine grosse Rolle spielt. Das gilt noch mehr bei den ganz intracapsulären, medialen Fracturen mit Einkeilung. Auch die Präparate dieser, wie ich sie Ihnen vorlege, zeigen das; untersuchen Sie eine solche fest geheilte subcapitale Fractur, nach Durchsägung, eventuell mikroskopisch, oder auch nur mit Röntgenstrahlen, so wird noch manche der sogenannten knöchernen Heilungen ihren Nimbus verlieren. Solange noch ein lichter Streifen die alte Fracturstelle anzeigt, können wir nicht von knöcherner Heilung reden.

Viel schlimmer aber steht es bekanntlich um die intracapsulären Brüche ohne Einkeilung, und zwar, wie das schon

Kocher¹⁾ hervorhebt, auch bei jugendlichen Personen. Es kommt vor, dass jede Heilung ausbleibt, und wie ich bei Operationen sah, können interponirte Knochenstücke oder Weichtheilketzen dazu beitragen: dann sind die Leute arbeitsunfähig. Tritt fibröse Verbindung ein, so hängt von ihrer Länge oder Kürze das Resultat ab. Ich zeige Ihnen ein Röntgenschema von einer 79jähr. Frau, die vor 4 Jahren eine 5—6 cm verkürzte Collumfractur erlitt, die auf 2—3 cm Verkürzung reducirt wurde: sie arbeitet, läuft in ihrer Wirthschaft umher, geht am Stock Treppen, das Femur steht leidlich fest. Am Röntgenbild aber sehen wir die durch Schwund des Collum verursachte Diastase zwischen Kopffragment und Halsrest, die also fibrös ersetzt ist — ein Zustand, den ich Ihnen auch in einem Präparate vorführe.

Diese Brüche kommen in jedem Lebensalter vor, wir haben sie schon unter 20 Jahren, und auch im Kindesalter gesehen, ohne dass Epiphysenlösung vorlag. Noch immer nicht hinreichend bekannt sind die unvollkommenen Brüche der Arbeiter im kräftigen Mannesalter, die, wenn nicht diagnosticirt, noch nachträglich zu schweren Folgen führen. Mögen wir nun auch bei alten Leuten ein geringeres Resultat befriedigend nennen, für jüngere ist es unsere Aufgabe, für eine gute Heilung die besten Chancen zu bieten. Das thun wir, indem wir die Bruchenden, fest wie bei der Einkeilung, aber anatomisch genauer, aneinanderstellen durch die frühzeitige Knochennaht.

Was man mit dieser 8 Tage nach dem Unfall ausgeführten Operation erreichen kann, habe ich an der total gelösten subcapitalen Fractur eines 69jährigen Mannes gezeigt. Zwei Drahtnähte fixirten Hals und Kopf, ausserdem Seidennähte durch die überkleidende Kapsel. 4 Wochen nachher konnte Patient sein Bein gerade erheben. Er verliess mit gebrauchsfähigem Bein das Krankenhaus. Einige Monate später starb er an Phthisis pulmonum — und so haben wir das Präparat gewonnen, welches ich Ihnen heute demonstreire. Am Röntgenbild sehen Sie die gute Stellung der geheilten Fractur und die fixirenden Drahtnähte. Am Präparat

¹⁾ Kocher, Beiträge zur Kenntniss einiger practisch wichtiger Fracturformen. Basel und Leipzig 1896.

selbst erwies sich Kopf mit Hals fest verbunden, auf dem Sägeschnitt aber sehen Sie, dass die Fixation in der vorderen Hälfte, welche von den Nähten gefasst war, völlig fest war, die hintere Hälfte des Knochens war nicht mehr mitergriffen von den Drähten und hier standen die Bruchflächen sich lose gegenüber. Auch an der genähten und ganz solide verheilten vorderen Hälfte spielt, wie das Mikroskop zeigt, das Bindegewebe noch eine starke Rolle bei der Callusbildung.

Ein solches, den besten Heilungen bei fester Einkeilung gleichkommendes Ergebniss können wir für die nicht eingekleiteten intracapsulären Brüche mit sorgfältiger Naht garantiren; und die für die Indication nothwendige Diagnose ist heute durch das Röntgenbild sicherer noch als früher möglich. Noch immer werden reichlich viel Spätoperationen wegen schlechter Heilung intracapsulärer Schenkelhalsfracturen ausgeführt, wie die Publicationen von Freeman¹⁾ und von Schlange²⁾ wieder beweisen. Dankbarer, verheissungsvoller und leichter ist die Operation am frisch gebrochenen Knochen. Durch die Lumbalanästhesie ist auch bei alten Leuten der Eingriff, bei sicherer Asepsis, heute nicht mehr schwer, ausgenommen bei starkem Fettreichthum. Die Auffindung der medialen Fractur mit dem Hueter'schen Schnitt zwischen Rectus und Tensor fasciae, den auch Trendelenburg zur Freilegung in Verbindung mit der Nagelung durch den Trochanter wählte, bietet keine Schwierigkeiten. Gillette und Böckmann³⁾ haben 1898 den Trochanter temporär nach oben geklappt, und auch Schlange hat gleich ihnen eine alte Fractur in dieser Weise angegriffen. Besser als mit diesem Verfahren, dessen ich mich gelegentlich bei Tuberculose der Hüfte mit Vortheil bediente, kommt man nach meinen Leichenversuchen an die subcapitale Fractur mit dem einfachen vorderen Schnitt heran; am Lebenden bin ich immer so vorgegangen. Wir erweitern die Kapsel, entfernen den Bluterguss und etwaige Interpositionen aus dem Gelenk, und vereinigen die Bruchenden in richtiger Stellung durch möglichst tiefgreifende Drahtnähte. Auch Umschlags- und vordere Kapsel werden mit Seide

¹⁾ Freeman, The union of ununited fractures of the neck of the femur by open operation. *Annals of surgery.* 1904. October.

²⁾ l. c.

³⁾ s. König's spec. Chirurgie. Bd. 3. S. 485. 8. Auflage. 1905.

vernäht und die Wunde geschlossen. Das auf Schiene gelagerte Bein wird bald massirt; Bettruhe wird 10—12 Wochen innegehalten.

Leider habe ich diese Operation, wie ich glaube zum Nachtheil meiner Kranken, nicht wieder ausgeführt, um allen Vorwürfen zu häufigen Operirens zu entgehen. Soweit ich die Literatur übersehe, ist sie bei frischer Fractur auch anderwärts nicht gemacht worden. Gerade auf Grund neuer Erfahrungen halte ich die nicht eingekeilte intracapsuläre Schenkelhalsfractur für eins der wichtigsten Probleme der Naht und möchte ihre frühzeitige Vornahme den geschulten Chirurgen empfehlen.

Bei den weiter zu besprechenden Fracturen kommt nur die Unmöglichkeit der Reposition und Retention der Bruchenden, und die Frage, ob Heilung in fehlerhafter Stellung wirklich schwere Folgen nach sich zieht, in Betracht. Kurz berühren müssen wir zunächst den völligen Abbruch des Trochanter major, der nach Krüger's¹⁾ Mittheilung aus Riedel's Klinik durch Erschlaffung der inserirenden *M. m. gluteus med.* und der Auswärtsroller erhebliche Schädigung herbeiführt. Es kann im Ernst gar kein Zweifel darüber bestehen, dass nur die alsbaldige operative Fixation, wie sie Kocher empfohlen hat, ein gutes Resultat garantirt.

Gleich unterhalb der Trochanteren bricht das Femur in Quer- und Schrägbrüchen. Während die ersteren oft zu einer ausgezeichneten Heilung führen — ich habe einen activen Infanterieofficier behandelt, welcher dienstfähig blieb —, ja, während diese Querbrüche selbst dann ein festes Bein erhalten, wenn wir aus äusseren Gründen einmal auf jeden eigentlichen Verband verzichten müssen, stehen die infratrochanteren langen Schrägbrüche mit Recht in einem sehr schlechten Ruf. Die Schwierigkeiten liegen in dem kurzen Hebelarm des oberen Bruchstücks und in der Interposition von Weichtheilen. Durch die starken Muskeln auf- und lateralwärts erhoben spießt das obere Stück durch Periost und Muskeln, das untere geht nach hinten aufwärts, eventuell bis zum *Tuber ischii*. Diese Interpositionen

¹⁾Zur Kenntniss der isolirten Fractur des Trochanter major. D. Ztschr. f. Chir. Bd. 3. H. 5 u. 6.

können zu starker Fixation führen. Rotschild¹⁾ hat anschaulich berichtet, wie in einem Fall der Rehn'schen Abtheilung die lange Spitze des unteren Fragments einer supracondylären Fractur den Semimembranosus hinten durchspießt hatte; zog man am Bein, so sah man in der Wundę den Muskelschlitz sich immer krampfhafter zusammenschliessen, statt dass der Knochen befreit wurde. Ein Gleiches gilt auch für manche Verhakung bei den infratrochanteren Schrägbrüchen, und so erklären sich die vielen schiefen Heilungen und Pseudarthrosen. Durch den kurzen Hebelarm wird ferner jede Retention, insbesondere auch die Wirkung der Extensionsbehandlung sehr erschwert. Bardenheuer geht hier²⁾ bis zur Anwendung von 7 Gewichtszügen, die alles zusammen 112 Pfund repräsentiren, — nichts beweist mehr als diese Thatsache, dass auch seine Behandlung nur in Krankenhäusern möglich ist, welche äusserst sorgfältige und ad hoc durch geschulte Assistenten zur Verfügung haben. Nun, da wird man denn wohl auch eine volle Schulung in der Asepsis haben, und dies vorausgesetzt, halte ich gerade bei dieser Fractur eine operative Correction für berechtigt, welche die Heilungschancen doch sehr wesentlich bessern kann.

Wer diesen Eingriff auch nur wenige Wochen hinausschiebt, um etwa abzuwarten, ob die Heilung doch eintritt, begiebt sich der grossen Vortheile der so viel leichteren Früh-Operation. Schon nach 5 Wochen bedarf es grosser Anstrengung, um die Verhakung zu lösen, und ich musste zu dem vorderen Schnitt durch die Streckmuskulatur einen hinteren gegen das Tuber ischii hinzufügen. Bei diesen Bruchformen handelt es sich überhaupt nicht um leichte Eingriffe, wie bei Schlange's Querbrüchen. Wir müssen die reponirten Fracturstücke gegen nachträgliche Dislocation sichern. Lane's Schrauben, Lambotte's Agraffen, der von mir in der Verbindung mit Drahtnahtfixation empfohlene Elfenbeinstift, kommen hier in Frage. Ich habe neuerdings Versuche gemacht, durch eine dünne, um die Fractur gelegte und mit den Bruchenden vernähte

1) Ueber die operative Behandlung irreponibler Fracturen. Beitr. z. klin. Chir. Bd. 29. S. 245.

2) Bardenheuer und Grässner. Die Technik der Extensionsverbände. Stuttgart 1907. S. 103.

Metallplatte die Befestigung zu erzielen. Auch nach diesen Maassnahmen ist die Wunde am besten zu schliessen.

Bezüglich der supracondylären- und Condylenbrüche am unteren Femurende glaube ich, dass man im Allgemeinen mit den bisherigen Maassnahmen, besonders aber den Bardenheuer'schen Extensionen auskommen wird. Wohl kann gelegentlich — wie in Rothschild's Fall — das Dazwischentreten der Weichtheile zur Operation drängen, oder wohl auch die Unmöglichkeit, die Gelenkflächen aneinander zu bringen. In diesem Fall müssen wir durch parapatellaren Bogenschnitt die Kniescheibe auf die Seite schlagen, reponiren und mit Draht oder Nagel vereinigen.

Auf eine Bruchform muss ich noch näher eingehen, die irreponible traumatische Lösung der unteren Femurepiphyse. Oefter als angenommen wird, scheint die Dislocation so zu verlaufen, dass die Epiphyse nach vorn aufwärts rückt und sich um die Queraxe in diesem Sinne dreht, das Schaftstück nach hinten und abwärts gegen die Kniekehle rutscht. Nicht nur treten Störungen durch fehlerhafte Heilung in dieser Stellung ein — die jüngst noch v. Eiselsberg¹⁾ zur Operationen Anlass gaben — es können sowohl primär wie nachträglich Gefässverletzungen in der Kniekehle mit consecutiver Gangrän eintreten.

Als der Erste hat wohl Schuchardt²⁾ 1901 bei einem hier vorgestellten Knaben, dessen Roentgenogramm ich hier reproducire, nach vergeblichen unblutigen Versuchen die Fractur blossgelegt, reponirt und gute Heilung erzielt. Auch Lauenstein³⁾ sah sich zur Incision veranlasst und hat, wie Sommer berichtet, guten Erfolg gehabt, offenbar schnappt nach der Eröffnung die Fractur leicht in ihre Stellung und lässt sich gut darin erhalten. Bei der Wichtigkeit, welche hier die Erzwingung der Reposition hat, haben Helferich und auch Hoffa die Indication bedingt zugegeben. Ich würde allerdings vor der Operation versuchen, ob nicht nach

¹⁾ s. Ranzi. Beiträge zur operativen Behandlung von Fracturen. Arch. f. klin. Chir. Bd. 80. H. 3 und 4.

²⁾ Verhandlungen des Congress f. Chirurgie 1901. I. 145.

³⁾ Zur Casuistik der traumat. Epiphysenlösung am unteren Oberschenkelende. D. Ztschr. f. Chir. Bd. 72. S. 321.

völliger Entleerung des Hämarthros durch Punction die Einrichtung gelingt.

M. H! Die vorläufig noch geringe Zahl von Operationen auf dem besprochenen Gebiet macht es mir unmöglich, Ihnen eine auch nur annähernd werthvolle Statistik der Erfolge zu geben. Auch ich habe, trotz meiner Ueberzeugung von dem Nutzen der Frühoperationen in den besprochenen Fällen damit sehr zurückgehalten. Ich hoffe aber, dass wir vielleicht heute schon und weiter mehr davon hören, um so mehr als ich sagen kann, dass auch mir unter allen Frühoperationen subcutaner Fracturen nie eine Infection vorgekommen ist.

LII.

(Aus der chirurg. Abtheilung der kantonalen Krankenanstalt zu Aarau. — Chef: Director Dr. Heinrich Bircher.)

Eine Modification der Urethrotomia externa bei der Behandlung der Zerreißungen und Stricturen der männlichen Harnröhre.

Von

Dr. Eugen Bircher,

Assistenzarzt.

(Mit 1 Textfigur.)

Oberst hat vor bald 25 Jahren seine Besprechung der Zerreißungen der männlichen Harnröhre damit eingeführt, indem er darauf hinwies, „dass man über die Art der Behandlung sich noch nicht allgemein verständigt hat, und als kaum bei einer andern Verletzung so häufige und so schwer wiegende Unterlassungssünden begangen werden, als gerade hier.“ Auch zur Stunde ist man noch zu keiner Einigung gelangt, und in diesem Punkte gehen die Meinungen der Chirurgen und Urologen noch weit auseinander. Ganz ähnliche oder noch weitergehende Differenzen herrschen auf dem Gebiete der Stricturebehandlung. Vor wenig Jahren hat Martens in einer Monographie den streng chirurgischen Standpunkt König's an Hand eines grossen casuistischen Materials klargelegt. Dieser Standpunkt aber auch ist es, den heute die meisten Chirurgen im Gegensatz zu den Urologen festhalten. Martens und Rheinhardt haben die Indicationen festgelegt, welche häufig das Eingreifen des Chirurgen nothwendig machen. Es sind bei den Verletzungen die Gefahren der Urinretention mit folgender Harninfiltration und der Infection. Bei den Stricturen geben die

hochgradigen Verengerungen der Harnröhre Anlass zum operativen, radicalen Einschreiten. Die gewöhnliche Operation in diesem Falle ist die Eröffnung der Urethra von aussen, die „Urethrotomia externa“.

Unsere Kenntnisse über die Urethrotomia externa reichen soweit zurück, als überhaupt von chirurgischem Handeln gesprochen werden kann. So ist es Wasiliew gelungen, nachzuweisen, dass diese oft so grossen Segen bringende Operation schon Galen bekannt gewesen sein muss und von dem noch in früherer Zeit lebenden Heliodorus ausgeführt worden ist. Im Mittelalter wurde sie zurückgedrängt, und an ihre Stelle trat bei den Stricturen die von Amatus Lusitanus geübte Bougiebehandlung und die durch Diaz, Ferro und Paré in Aufschwung gekommene innere Urethrotomie. Als besonderes Ereigniss, das von den Gelehrten jener Zeit viel angefeindet wurde, führt Wasiliew die von Turquet de Mayenne an Heinrich IV. ausgeführte innere Urethrotomie an. Mit dem langsamen Aufblühen der wissenschaftlichen Medicin im XVIII. und zu Beginn des XIX. Jahrhunderts wurde die Urethrotomia externa wieder benutzt, so von Heister u. A., während diese Operation von Desault verworfen wurde. In schweren Fällen von Harninfiltration hatten Chopart, Lallemand, Liston u. A. schöne Erfolge zu verzeichnen. Dennoch hatte die einfache Operation in der vorantiseptischen Zeit des XIX. Jahrhunderts einen schweren Stand gegenüber den conservativen Methoden. Besonders die Stricturnbehandlung wurde ganz durch die Aetzmethode, wie sie von den Autoritäten jener Zeit, wie Astley-Cooper, Bell, Lisfranc, Busch, Nélaton, Sédillot u. A., mehr geübt wurde, beherrscht. Anderseits wurde von Stafford, Guthrie, Leroy d'Etiolles die Galvano-caustik eingehend benutzt und empfohlen. Da die traumatischen Verletzungen der Harnröhre nur selten radical operativ angegangen wurden, so entstand aus ihnen schliesslich stets eine Stricture, und so concentrirte sich das Interesse auf die Behandlung der Stricturen.

Erst zu Mitte des XIX. Jahrhunderts wurde von einigen Chirurgen, wie Gross, Reybard und Boeckel (1868), die Urethrotomia externa methodisch an vielen Kranken ausgeführt und auf Grund der erhaltenen Resultate empfohlen.

Seitdem die Antiseptik das Vorgehen der Chirurgen so sehr erleichtert hat, ist die Urethrotomia externa eine Operation geworden, die auszuführen jeder Chirurg im Stande sein muss, denn von ihrer zeitigen Ausführung hängen oft Wohl und Wehe der Patienten ab. Dass diese Operation heute einen vollkommen berechtigten Eingriff darstellt, kann nicht mehr bestritten werden. Nicht nur in der Behandlung der traumatischen Verletzungen, sondern auch bei der Wegbarmachung, der durch Stricturen verengten Harnröhre, ist sie unentbehrlich geworden. Den andern Methoden der Stricturnbehandlung, der Dilatation, der Urethrotomia interna,

der Elektrolyse ist sie in manchen Fällen gleichwerthig, in hartnäckigen Fällen aber sehr überlegen, da sie häufig die einzige sicher zum Ziele führende Methode ist.

Ueber einen Punkt allerdings ist die Discussion noch nicht abgeschlossen. Es betrifft dies die Technik der Operation. Wie alle Operationsmethoden stets ihre Vortheile und Nachtheile haben, so finden wir dasselbe bei der Urethrotomia externa. Verschiedene Chirurgen haben sich bemüht, eine ideale Operationsmethode zu finden. Ihre Mühe ist vergeblich gewesen. Denn eine vollkommene für alle Fälle passende Operationsmethode dürfte es nie geben. Jeder einzelne Fall wird stets Abänderungen von früherem Vorgehen verlangen. Der Gang der Operation im Grossen und Ganzen kann wohl der gleiche bleiben, oder durch einzelne Modificationen Verbesserungen erfahren.

In der Behandlung der traumatischen Verletzungen der männlichen Harnröhre ist die Urethrotomia externa die souveräne Methode geworden. So leicht eine Harnröhrenruptur zu diagnostizieren ist, indem in der Mehrzahl der Fälle die Symptomentrias, die Schwellung am Damm, die Urinverhaltung und die Blutung aus der Urethra, vorhanden ist, so schwierig ist es, den Umfang der Verletzung nachzuweisen und darnach sein Handeln zu richten. Wenn nur ein Theil der Harnröhre, z. B. nur die hintere Wand verletzt ist, so ist es nicht ausgeschlossen, expectativ zum Ziele zu kommen, aber nur bei der Minderzahl der Fälle wird man auf eine derartige Weise sichere Heilung erreichen. Nur wenige Fälle verlaufen so günstig, wenn nur ein weicher Nelatonkatheter eingelegt worden ist. Martens und Oberst können über je drei derartige Fälle berichten. In vielen Fällen hat die Einführung des Verweilkatheters seine grosse Schwierigkeiten und es bildeten sich in Folge derselben Harninfiltration und daran anschliessend infectiöse Processe aus. Ist diese aber eingetreten, so kommt die Operation zu spät oder muss unter ungünstigen Verhältnissen gemacht werden. Nach der casuistischen Statistik sind die Erfolge der Katheterbehandlung ganz ungünstige, indem Kaufmann eine Mortalität von 13,63 pCt. berechnet, zudem war die Hälfte der mit Katheter Behandelten gezwungen, sich nachträglich noch einer anderen Behandlungsmethode zu unterziehen, die dann natürlich

mit grösseren Gefahren verbunden war. Der Katheter wird niemals im Stande sein, die Infection zu verhüten, im Gegentheil, er begünstigt dieselbe im hohen Maasse. Die Urinverhaltung kann er wohl beheben, aber mehr leistet er eben nicht. Seine Einführung bedeutet eine halbe Maassregel, zudem noch eine recht gefährliche. Bei allen schwierigen und nur leicht complicirten Verletzungen ist daher seine Anwendung zu verwerfen, wie schon von König und Kaufmann so energisch betont worden ist. Bei leichten Contusionen der Harnröhre, wobei Retention eingetreten ist, darf man ihn gebrauchen. Es sind dies jedoch seltene Fälle.

Eine ebenso halbe Maassregel, wie das Einlegen eines Verweilkatheters, ist die Anwendung des Blasenstichs über der Symphyse. Wenn der Katheterismus versagt hat, so gelingt es allerdings, durch dieses Mittel die Urinverhaltung zu beheben, der Urinfiltration wird vorgebeugt, aber die Harnröhrenverletzung wird nicht behoben, und eine Infection ist wiederum leicht möglich. Eine Operation zur Herstellung einer neuen Harnröhre wird stets nothwendig werden, die Punction wird daher stets ein Auskunftsmittel in einer Nothlage sein, wenn der Katheterismus versagt hat.

Da die Resultate des Blasenstichs, wie er von Mollière, Grödel, Civiale, Phillips empfohlen worden ist, nicht gerade ermunternde sind, so ist er heute von den meisten Operateuren verlassen worden. Wenn die Urinverhaltung so hochgradig ist und der Katheterismus nicht gelingt, so ist es besser, gerade radical vorzugehen. Ist der Katheterismus unmöglich, so dürfen wir wohl annehmen, dass die Verletzung der Harnröhre eine derartige ist, dass eine Freilegung der verletzten Partie indicirt ist, um dem Blut und dem infiltrirenden Urin einen Abflussweg zu verschaffen.

Nach dem Blasenstich lässt sich aber eine Infection der Blase nicht sicher verhüten, und so können von der Blase aus sich unangenehme Complicationen, wie Cystitis, Pyelitis und Pyelonephritis, bemerkbar machen. Es giebt nun allerdings Fälle, bei denen man trotz der Urethrotomia externa gezwungen ist, die Blase zu eröffnen und von der Blase aus die innere Oeffnung der Urethra aufzusuchen. Es sind das diejenigen Fälle, bei denen in der durch die Urethrotomia externa gesetzten Wunde der centrale Urethralstumpf trotz Anwendung aller Hülfsmittel nicht gefunden werden kann. Es sind relativ wenig Fälle, bei denen es nicht möglich

ist, die zerrissenen Urethralstümpfe zu finden. Es handelt sich gewöhnlich um starke Contusionen und Zerquetschungen der Harnröhre, so dass es in dem durchbluteten, zerquetschten und zerfetzten, periurethralen Gewebe nicht möglich ist, den Stumpf des central gelegenen Harnröhrenstückes zu finden. In diesen Fällen ist es dann angezeigt, vom Abdomen aus die Blase zu eröffnen und die innere Harnröhrenmündung aufzusuchen. Von hier aus ist es recht leicht möglich, einen Katheter einzuführen und so das centrale Ende des durchquetschten Stumpfes zu finden.

Für die meisten Fälle wird es jedoch genügen, die Urethrotomia externa auszuführen. Sie hat vor den anderen Operationen den grossen Vorzug, dass sie im Stande ist, alle momentanen Beschwerden, wie Schmerzen, Retentio urinae, wie auch die drohenden Gefahren der Harninfiltration und der Infection zu beseitigen. Unter dem Schutze der Antiseptik, die hier in der so bacillenreichen Gegend des Damms in ihr Recht tritt, haben sich die Methoden der Urethrotomia externa von der einfachen, früher üblichen Dammincision weg zu einer methodischen Operation der Harnröhrenplastik ausgebildet.

Die Incision am Damm genügt vor Allem aus der wichtigsten Indication, dem Urin Abfluss zu verschaffen, und dadurch die Infection der gewöhnlich grossen, mit Blutcoagula gefüllten Höhle zu verhüten. Die Technik dieser Operation ist äusserst einfach.

Nach der üblichen, hier jedoch am besten antiseptischen Vorbereitung, indem der Patient in Steinschnittlage sich befindet, wird vom Orificium urethrae aus eine Sonde oder ein Katheter eingeführt. Darauf wird in der Mittellinie des Perineums eine möglichst grosse Incision bis auf die Urethra gemacht. Man thut gut daran, sich an die Mittellinie zu halten, um nicht den Bulbus der Urethra zu verletzen, der sehr stark blutet. Mit einem tief genug geführten Schnitt gelangt man in den meisten Fällen in eine mit Blutcoagula und Harn gefüllte Höhle. Dieselbe wird so gut als möglich von diesen Coagula und vom zerfetzten Gewebe gereinigt. Das letztere wird, so weit nothwendig, mit der Scheere abgetragen. Hier und da müssen kleinere, spritzende Gefässe unterbunden werden.

Ist dies geschehen, so wird die Harnröhre aufgesucht. Wenn dieselbe nicht total quer durchrissen ist, so ist dieselbe sehr leicht

aufzufinden, da man nur dem Katheter oder der Sonde entlang zu gehen braucht, um die verletzte Stelle zu erreichen. Ist die Urethra quer durchrissen, so ist es in einzelnen Fällen oft recht schwierig, die einzelnen Stümpfe aufzufinden. Mittelst des Katheters gelingt es natürlich leicht, den vorderen Stumpf zu finden, aber auch der hintere Stumpf ist, wie Kaufmann und Oberst hervorheben, sehr oft als leicht blutender Vorsprung oder als freier Strang in dem sugillirten periurethralen Gewebe zu erkennen. Findet man ihn nicht sofort, so kann man sich des schon Astley-Cooper bekannten, neuerdings von König, Oberst u. A. empfohlenen Wegweisers bedienen, indess man einen Urinstrahl zu erzeugen sucht. Ist der Patient nicht narkotisirt, so lässt man ihn uriniren, andernfalls kann man durch Pressen und Drücken auf die Blase künstlich einen Urinstrahl erzeugen, der dann meistens deutlich die Mündung des centralen Endes der Urethra anzeigt.

Nun gelingt es leicht, die Blase zu katheterisiren, und damit ist den ersten Anforderungen vorläufig Genüge gethan. Diese an sich einfache und ungefährliche Operation wird am besten so bald als möglich unternommen, und es ist nicht unbedenklich, einige Tage damit zu warten, bis sich bedrohliche Symptome eingestellt haben. Schon im Jahre 1886 konnte Kaufmann eine geringere Mortalität bei dieser Operation mit 8 pCt. berechnen, als sie die Verweilkatheterbehandlung mit 19 pCt., die Behandlung mit dem hohen Blasenstich mit 13 pCt. aufwies. Die grosse Wunde wird entweder durch einige Situationsnähte zusammengehalten und durch Gummidrainröhren für den Abfluss der Secrete und des Urins gesorgt, oder man tamponirt dieselbe locker.

Bis dahin ist der Gang der Operation bei den verschiedenen Chirurgen derselbe.

Wie nun aber weiter behandelt werden soll, da gehen die Ansichten der einzelnen Autoren weit auseinander. Die grosse Frage, um welche sich die ganze Discussion dreht, ist die, ob nun ein Verweilkatheter eingelegt werden soll oder nicht.

König wendet als einfachste Methode folgendes Verfahren an. Er fasst nach Martens den centralen Urethrastumpf mit einem Faden und zieht denselben gegen die perineale Wunde hinunter. In der Volkmann'schen Klinik wurde im Gegensatz dazu sofort für die ersten 2—3 Tage ein derber, grosser, metallener Katheter

zur Verbindung in beide Stümpfe eingeführt. Dann wird ein dicker Nelatonkatheter eingeführt, welcher 6—10 Tage in der Harnröhre verweilt. Nach dieser Zeit haben sich derartige Granulationen gebildet, dass ein tägliches Einführen einer Sonde oder eines Rose'schen Katheters für die Offenhaltung der Urethra vollständig genügt. Nach etwa 4—5 Wochen ist die Wunde am Perinäum häufig geheilt.

König tritt seit Jahren, neuerdings durch ihn angeregt, Martens lebhaft dafür ein, dass der Verweilkatheter vollständig weggelassen werden solle. König und Martens halten den Verweilkatheter für gefährlich, weil sehr oft Entzündungen der Urethra und der Harnblase durch ihn entstehen können. Es muss zugegeben werden, dass in Folge des Verweilkatheters Cystitis und Urethritis eintreten können. Oberst schätzt die daraus resultirenden Gefahren für so gering ein, dass er die Anwendung des Verweilkatheters allen andern Methoden vorzieht. König selbst giebt zu, dass sein Verfahren nicht in allen Fällen anwendbar sei, und wenn die Ruptur der Urethra ganz in der Nähe der Blase sich befindet, wie dies bei Beckenfracturen häufig geschehen kann, so legt er ebenfalls einen Verweilkatheter ein. Der starre Katheter macht leicht Reizung der zarten Urethralschleimhaut, und beim weichen Nelatonkatheter ist stets die Gefahr vorhanden, dass derselbe herausgedrückt werden kann. Wenn auch die Gefahren der Urethritis und Cystitis keine allzugrosse sind, so sind doch schon in deren Folge Menschenleben zu beklagen gewesen.

Schon im Jahre 1870 war von Birkett die Anfrischung der Harnröhrenwunde mit darauf folgender Naht empfohlen und geübt worden. Momentan ist dies die von den meisten Chirurgen gepflogene Methode. Auch König vereinigt am liebsten primär durch einige Catgutnähte die obere Wand der Urethra. Mit Catgut darf ruhig in die Naht auch die Mucosa gefasst werden. Sonst ist das periurethrale Gewebe tief in die Naht zu nehmen, da nur in die Submucosa gelegte Nähte leicht durchreißen können. König verwirft die circuläre Naht und lässt die perineale Wunde völlig offen, auch in diesen Fällen wird von ihm kein Verweilkatheter eingelegt. Ein ähnliches Verfahren wird von Jaja empfohlen, der in 2 Fällen die Naht mit günstigem Erfolge anwandte. Riche empfiehlt zur Auffindung der beiden Urethralstümpfe den Perineal-

schnitt quer, als Incision prérectale transversale anzulegen, indem der Harnröhrenstumpf quer getroffen werde und dabei deutlich sichtbar sei. Zudem ist der centrale Stumpf zur Naht dann schon angefrischt und geglättet, so dass dieselbe günstig anzulegen ist. Trotz Abscedirung und Fistelbildung konnte er einen guten Erfolg verzeichnen. Auch in der Mikulicz'schen Klinik wurde nach Schmidt die Naht der Harnröhre angewandt. Genouville und Zadock empfehlen die Naht nur, wenn noch keine Infection eingetreten ist, sonst ziehen sie die offene Wundbehandlung vor. Die Heilungsdauer war dabei gewöhnlich nicht länger als drei bis vier Wochen.

Kaufmann tritt auf Grund von Thierexperimenten lebhaft für die Knopfnah bei den Harnröhrenwunden ein. Er zieht dem Catgut die Snowden'sche schwarze Seide vor, näht aber die hintere Wand nicht, sondern legt nur ins Perineum 1—2 Situationsnähte, so dass eine Drainageöffnung frei bleibt. Den Gebrauch des Verweilkatheters verwirft er ebenfalls vollständig. Die mit dieser Methode von ihm an Hunden erzielten Erfolge sind nicht ungünstige.

Von mehreren Autoren wird nun im Gegensatz zu dieser Methode neben der Naht der Harnröhrenwunde ein Verweilkatheter eingeführt, um dem Urin ungestörten Abfluss zu verschaffen und die genähte Stelle weit auseinander zu halten. In der Kocherschen Klinik wird ein derartiges Verfahren angewandt. So näht Kocher bei resecirten Stricturen die Harnröhrenstümpfe circular aneinander. Als Nahtmaterial wird Socin's Broncealuminiumdraht benutzt. Die Perinealwunde wird primär geschlossen. Ein weicher Verweilkatheter wird eingelegt und mit einer Heberdrainage verbunden. Ferria empfiehlt, nach der Naht einen Verweilkatheter einzulegen. Ljungren legt einen Katheter ein und näht primär ohne irgend welche Drainage das Perineum zu. Lydston, Björklund, Rövsing, Kalischer u. A. ziehen alle das Einlegen eines Verweilkatheters in die genähte Harnröhre dem Weglassen desselben vor. Sie nehmen die dem Verweilkatheter anhaftenden Nachtheile gern in Kauf, denn die Granulation der Harnröhrenwunde dürfte um einen Katheter doch sicherer vor sich gehen, als wenn die Urethra keinen Halt hat. Der Verweilkatheter dient ähnlich dem zu osteoplastischen Zwecken in Knochen ein-

gelegten Fremdkörper als Wegweiser für die Heilungsvorgänge, die von den Stümpfen ausgehen.

Die beiden Urethralstümpfe sind oft so weit voneinander entfernt, dass es schwer hält, dieselben aneinander zu bringen. Derartige Defecte in der Urethra können dadurch entstehen, dass entweder bei der Zerreißung die Urethra auf eine grössere Distanz durchquetscht worden ist, oder dass bösartige Neubildungen eine Entfernung der Urethra auf eine längere Strecke nothwendig machten. Beck und Goldmann haben in diesem Falle die Urethralstümpfe aus dem periurethralen Gewebe hinaus frei präparirt, mobilisirt und genäht, und konnten so grössere Defecte von einer Länge von 6—8 cm decken. Jedoch nur in der geringeren Anzahl der Fälle dürfte es gelingen, durch ein derartiges Verfahren zum Ziele zu gelangen, und häufig ist man gezwungen, zu dem von den meisten französischen Autoren (Albarran, Noguès, Legueu, Cestan, Ribaud, Rollet) geübten Guyon'schen Verfahren (Bildung einer neuen Harnröhre aus den Weichtheilen des Dammes) zu greifen, das auch von Lennander empfohlen wird. Wenn immer möglich, legt Lennander eine Urethralnaht an, sonst sieht er sich aber gezwungen, aus dem Perineum eine neue Harnröhre zu bilden. In diesem Falle wird das Perineum beweglich gemacht und eine neue Röhre daraus gebildet. Dieselbe wird mit Catguthnähten zusammengehalten. Die Haut näht man mit Silkworm. Ein dauernd eingelegter Nélatonkatheter muss die Granulation unterstützen. So kann aus dem Perineum um den Katheter sich ein neuer Canal bilden. Auch König näht ähnlich, wenn die Stümpfe weit auseinander sind, das periurethrale Gewebe aneinander oder das Perineum wird über einem Katheter vernäht. Lennander näht die Perinealwunde sofort zu, doch ist eine Drainage der Wunde vorzuziehen. In dem Gewebe können zu leicht Urin- oder Blutverhaltungen auftreten. Fuller legt zwei Katheter ein, den einen vom Orificium urethrae aus, den anderen von der Perinealwunde aus. Ueber beiden wird das Gewebe vernäht und nach 8—10 Tagen ist um die Katheter herum eine neue Harnröhre gebildet gewesen.

Diese Perinealplastik ist in den meisten Fällen ausführbar und macht die von Poncet hie und da benutzte Urethrostomia

perinealis völlig überflüssig, die von Lennander mit Recht als völlige Bankrotterklärung der Urethralchirurgie erklärt wurde.

Von Wöfler wurde zur Deckung des Defectes Vaginalschleimhaut, von Sapiésko Lippenschleimhaut, von Meusel Praeputialschleimhaut verwendet. Aehnlich verfuhr auch Kappeler. Doch sind die Erfolge dieser Methoden zu unsicher, als dass sich dieselben allgemeine Geltung zu verschaffen gewusst hätten.

Die Heilungsvorgänge und die daraus resultirenden Resultate sind abhängig von der Art und Weise, wie auch von der Schwere der Verletzung. Wird therapeutisch gar nichts oder nur der Blasenstich gemacht, so ist eine Verengerung der Harnröhre an der verletzten Stelle eine ziemlich sichere Folgeerscheinung. Bei den leichteren Verletzungen macht sich der Einfluss der Narbe kaum bemerkbar, da dieselbe gewöhnlich nur klein ist.

Bei den queren Durchtrennungen der Harnröhre liegen die Verhältnisse schon ungünstiger. Schon im Jahre 1853 sind von Reybard Versuche darüber gemacht worden, aus welchen Wunden posttraumatisch Stricturen entstehen können. Er fand nun bei Versuchen an Hunden, dass aus Längsrissen nie Stricturen entstehen können. Im Gegensatz dazu entstand bei Querrissen in Folge der grossen klaffenden Wunde eine grosse und stärkere Narbe, die häufig zu einer Strictur führte. Er glaubt, dass bei Menschen diese noch viel eher eintreten könne. Gerade aus derartigen Narben entstehen jene posttraumatischen Stricturen, die hartnäckig aller und jeder conservativen und radicalen Therapie trotzen.

Schon die einfache Dammincision wirkt der Stricturenbildung entgegen, indem durch die Narbenbildung am Perineum ein Narbenzug nach aussen erfolgt, und so die Harnröhre offen gehalten wird. Es ist dies die Anschauung, die schon von Roser 1863 vertreten worden ist.

Wesentlich besser sind die Resultate, die mit der Harnröhrennaht klinisch und experimentell erzielt worden sind. Kaufmann konnte bei Hunden, denen er artificiell die Harnröhre durchschnitt, mit der Harnröhrennaht eine schöne, glatte Narbe erzielen, die in keinem Verhältniss zu den grossen Narben stand, die sich bei Spontanheilung bildeten. Auch Hägler gelangte bei ähnlichen Versuchen zu demselben Resultat, und auch dessen klinische Fälle

sprechen für die Vorzüge der Naht. Hägler empfiehlt im Gegensatz zu Kaufmann und König für die ersten Tage einen Dauerkatheter einzulegen, da eine Urinverhaltung eintreten könne und der Verweilkatheter doch dem öfters wiederholten Katheterismus vorzuziehen sei. Dennoch ist es nicht ausgeschlossen, dass später eine Stricture entstehen kann.

Dass diese neugebildeten Narben von der gesunden Harnröhrenschleimhaut aus mit Epithel versehen werden, ist nach Martens einer der Hauptfaktoren für einen günstigen Heilungsprocess. Diese Epithelisirung kann um den Katheter herum entstehen oder sie bildet sich besonders bei Stricturen in dem durch die Sondirung entstandenen Canal. Diese Epithelisirungsvorgänge konnte Martens durch eine Section bei einem Falle aus der König'schen Klinik überzeugend nachweisen. Die Narbe war makroskopisch kaum sichtbar und mit Epithel bedeckt. Ueber eine ähnliche vollkommene Heilung konnte Francke in der freien Vereinigung der Chirurgen Berlins berichten und das gewonnene Präparat vorweisen. Ingianni (cit. nach Martens) konnte ähnliche Verhältnisse bei von ihm unternommenen Thierversuchen constatiren.

Wir haben den Eindruck gewonnen, dass gerade diese Epithelisirung der Urethra von der grössten Wichtigkeit ist für eine gute und vollkommene Heilung. Sie ist das erste Ziel, das wir anzustreben haben. Es ist selbstverständlich klar, dass bei der genähten Harnröhrenwunde diese Epithelisirung rascher vor sich gehen kann, als wenn eine grössere Granulationsfläche, wie sich dieselben bei der Spontanheilung oder wenn die Naht nicht ausführbar ist, zeigen, epithelirt werden muss. Diese Epithelisirung kann um einen Dauerkatheter leichter vor sich gehen, da die Harnröhre einen Halt hat, da der neu zu bildende Canal für das Epithel vorgezeigt ist. Auch Martens glaubt, dass um einen Dauerkatheter diese Epithelisirung gut vor sich gehen kann. Andererseits, wenn durch den Dauerkatheter Infection in Urethra und Blase auftritt, so wird dadurch der Heilungsprocess gehindert und verzögert. Die Einlegung eines Verweilkatheters verhindert auch die Berührung des Urins mit der lädirten Stelle in der Urethra, was als eine Begünstigung des Heilprocesses aufgefasst werden dürfte.

In den meisten Fällen ist es nun nothwendig, dass die Patienten nach der Heilung der Dammwunde eine Zeitlang beobachtet werden und dass eine regelmässige Controllirung der Weite der Harnröhre vorgenommen wird. Es zeigt sich dabei, dass in einem Theile der Fälle es nothwendig wird, eine regelrechte Nachbehandlung mit Bougies einzuleiten, um das Entstehen einer Stricture zu verhindern. Diese Sondirung muss oft Monate lang durchgeführt werden, um ein dauernd günstiges Resultat zu erzielen. Wenn dann auch hier und da noch eine geringgradige Verengung eintritt, so ist der Schaden nicht gross, da die Function der Urinentleerung eine normale bleibt.

Seit Jahren wird an der vom Dir. Dr. Heinrich Bircher geleiteten chirurgischen Abtheilung der cantonalen Krankenanstalt zu Aarau ein Verfahren geübt, das uns so gute Resultate, besonders dauernde, gab, dass wir dasselbe angelegentlich empfehlen können.

Um sich der entschiedenen Vortheile, die die Einlegung eines Dauerkatheters in die Harnröhre hat, nicht zu begeben, um aber die demselben anhaftenden Nachtheile zu vermeiden, und die daraus entstehenden Gefahren zu vermeiden, legen wir statt eines ganzen Katheters, der zur Harnröhre hinausragt, nur ein Stück aus einem Katheter ein. Damit wird der Gefahr des Hinaufkriechens der Infectionsträger längs des Katheters vom Orificium urethrae aus begegnet.

Unser operatives Vorgehen ist also folgendes. Nach der üblichen Desinfection der Dammgegend wird in der Raphe perinei eingeschnitten, bis man bei den traumatischen Zerreibungen der Harnröhre in die regelmässig reichlich mit Blutcoagula gefüllte Wundhöhle gelangt. Es ist thunlich vom Orificium externum aus eine Sonde oder einen Katheter einzuführen, um ungefähr die Lage des periurethralen Hämatoms zu bestimmen. Der Riss in der Harnröhre oder ihre quere Durchreissung fand sich gewöhnlich, in unseren Fällen regelmässig, in der Pars bulbosa oder Pars membranacea. Ist man in die Wundhöhle gelangt, so reinigt man dieselbe von den Coagula und dem öfter schon in Zersetzung begriffenen Urin. Der periphere Stumpf der Harnröhre ist stets leicht zu finden, indem der von aussen geführte Katheter uns den

Weg weist. Dieses Ende wird nun mit Pincetten gefasst, nachdem seine Wundränder geglättet worden sind.

Das Aufsuchen des centralen Urethrastumpfes bereitete gewöhnlich nur wenig Schwierigkeiten, wenn man sich des Kunstgriffes, indem man einen Druck auf die Blase ausübte, bediente. Waren nun auch hier die Ränder des Stumpfes geglättet und gesäubert, so folgte die Einlegung des gekrümmten Katheterstückes.



Als Katheterstück bedienten wir uns eines neusilbernen, leicht gebogenen Ausschnittes aus einem starren Desaultkatheter, wie uns Fig. 1 zeigt. Das Stück ist hier um $\frac{1}{3}$ verkleinert abgebildet. Für grosse Männer benutzte man eine etwas grössere Nummer. Gewöhnlich jedoch kam man mit dem abgebildeten Stücke durch. Dieses Katheterstück wird ins centrale Stumpfe mit der Concavität nach oben eingeführt, und legt sich dann schön um die Symphyse herum. Der starke, an seinem vorderen Ende befindliche Seidenfaden wird an den zum peripheren Stumpfe herausgehenden Katheter festgeknotet und durch die Pars pendula zum Orificium externum herausgeleitet. Hier wird der Faden an einem Querhölzchen in einer Entfernung von 10—20 cm vom Orificium externum festgebunden. Das aus dem centralen Ende

heraussehende Katheterstück wird mit seinem vorderen Theile in leichter Weise in den peripheren Urethralstumpf eingeführt. Wenn irgendwie möglich, wird auf drei Seiten (oben, aussen links und rechts) die Harnröhrennaht ausgeführt. Zur Naht benutzen wir die gewöhnliche Seide und wird die Harnröhre durch circa 4 bis 6 Knopfnähte im periurethralen Theile fixirt.

Die Dammwunde fixiren wir durch einige Knopfnähte, lassen jedoch genügend Platz für den Abfluss der Secrete frei. Hier und da konnte sich das Katheterstück verschieben, besonders wenn die Wundhöhle eine grosse war, und die Harnröhrennaht nicht ausführbar war. Darum brachten wir auch an der convexen Seite des Katheterstückes einen Seidenfaden an, d. h. zwei Seidenfaden, die zur Perinealwunde hinausgeleitet wurden, und links und rechts über das Scrotum hinaufgeführt, dort geknotet und fixirt wurden.

Aus den Krankengeschichten ist ersichtlich, wie lange die Stücke liegen gelassen wurden. Wollte man dieselben entfernen, so brauchte man nur den Faden in der Perinealwunde abzuschneiden, und dann gelang es sehr leicht, das Katheterstück auf normalem Wege durch Zug aus der Drainröhre zu entfernen. Nur in wenigen Fällen, besonders nach Excision narbiger Stricturen, gelang es nicht, das Stück nach vorne zu entfernen. In diesen Fällen konnte man es mit einer geringen Erweiterung der Perinealwunde auf perinealem Wege herausziehen. Diese Entfernung brachte keinen Schaden für die Heilung.

Man könnte nun vermuthen, dass ebenso, wie an dem Verweilkatheter, die Infectionsträger längs des Seidenfadens in der Urethra in die Blase gelangen könnten. Dem ist aber nicht so. Die Erfahrung hat uns belehrt, dass nie eine Cystitis oder Urethritis in Folge des Katheterstückes auftrat. Es ist auch leicht begreiflich, denn trotz des heraushängenden Seidenfadens ist das Orificium externum geschlossen und ebenso kann sich auf einem grösseren Theile der Pars pendula die Schleimhaut aneinander legen und so das Eindringen der Infectionsrerger verbüten. Die Perinealwunde bleibt so wie so nicht steril, und bei genügender Drainage sind von einer derartigen Infection keine Gefahren zu besorgen.

Dieses Verfahren wenden wir bei allen schweren Harnröhrenzerreissungen an, und die Resultate sind gute. Bei leichteren Ver-

letzungen sind wir auch mit abwartender Therapie zu einem guten Ende gekommen. Wir lassen die gekürzten Krankengeschichten der mit dieser Methode behandelten Fälle folgen und senden drei voraus, bei denen auf conservativem Wege Heilung erzielt wurde.

1. G. J., 40jähriger Landwirth. Am 15. 6. 04 Schlag durch eine Wagen-
deichsel auf den Damm. Blutung aus der Urethra.

Status: Aus der Urethra fließt ziemlich viel Blut, besonders als erste Portion bei der Urinentleerung ab. Derselbe kann spontan gelassen werden. An der Dammgegend Hämatom.

Verlauf: Unter Bettruhe ist das Hämatom zurückgegangen, nur noch die erste Portion des Urins blutig.

23. 6. Blut verschwunden, geheilt entlassen.

Bericht vom 17. 6. 1907. Völlig geheilt geblieben.

2. B. S., 80jähriger Landwirth. Patient leidet seit Jahren an einer Prostatahypertrophie. Da er das Wasser nicht lösen konnte, so habe ihn sein Nachbar mit „Röhren“ versehen und die Tochter und die Hebamme versuchten ihn damit zu katheterisiren. Es habe dann stark geblutet. Spitaleintritt.

Status: 13. 1. 00. Blase über dem Nabel stehend, sehr druckempfindlich. Aus der Urethra fließt Blut ab. Es gelingt den Katheter auf den im Rectum eingeführten Finger in die Blase zu leiten, woraus viel trüber Urin, mit Blut vermischt entleert werden kann. Patient muss täglich katheterisirt werden. Seit dem 28. 1. normale Urinfunction. Beschwerdefrei. Entlassung am 31. 1. Die Prostatahypertrophie wurde mit Jodinjektionen behandelt.

Bericht vom 12. 6. 1907. Völlig geheilt geblieben bis zu seinem im Sept. 1906 erfolgten Ableben.

3. H. H., 22jähriger Landwirth. Beim Reiten am 10. 9. 95 starker Wurf auf den Sattelknopf. Blutausfluss aus der Urethra.

Status: Am Scrotum und Perineum ist nichts zu sehen. Urethra in der Perinealgegend druckempfindlich. Wasser spontan, doch mit vielem Blut gemischt lösbar.

Da nur ein leichter Riss in der Urethra zu sein scheint, so wird Bettruhe, warme Bäder und Salol verordnet. Der Urin ist stets etwas blutig, wird ohne Schmerzen gelöst. Am 17. Urin klar. Subjective Symptome verschwunden. Entlassung.

4. Z. S., 47jähriger Küfer, stürzte am 7. 9. 91 auf ein aufgestelltes Brett, sodass er rittlings darauf zu sitzen kam. Sofort Spitalaufnahme.

Status: Dammgegend geschwollen, blau verfärbt. Aus der Urethra tropfenweise Blut.

Operation: Urethrotomia externa. Incision am Damme. Entleerung von coagulirtem Blut. Die Urethra ist quer durchrissen. Einlegung eines weichen Nelatonkatheters. Naht der Urethra hinten und in ihren seitlichen Theilen. Naht des Sphincter ani.

Verlauf: In den ersten Tagen muss Patient katheterisirt werden. Der Urin läuft zum Orificium, wie auch zur Wunde heraus. Im Verlaufe des Sept. tritt eine Cystitis hinzu. Weglassen des Katheters. Die Wunde granulirt langsam aus, sodass er am 8. 10. mit normaler Function der Harnröhre entlassen, unter Weisung, sich alle 8 Tage zu zeigen, was er aber nicht thut.

Wiedereintritt: 12. 1. 92 wegen einer Urinfistel am Perineum.

Operation: 18. 1. Urethrotomia externa. Schnitt in der Narbe. Die Urethra zeigt sich etwas verengt und an der hinteren Wand nicht zusammengewachsen. Excision der Narbenmasse, wobei ein Defect von 5 cm entsteht. Einlegung eines 8 cm langen, neusilbernen, gekrümmten Katheterstückes, an welchem ein Seidenfaden befestigt ist, der zur Urethralmündung herausgeht. Situationsnaht der Dammwunde. Am 12. 2. wird das Katheterstück mit dem Seidenfaden leicht zur Urethralmündung herausgezogen. Am 25. 2. Entlassung, nachdem sich die Wunde am Perineum geschlossen hat, mit starkem Urinstrahl. Kommt noch bis zum August zum Bougiren.

Schriftlicher Bericht vom 13. Juni 1907. „Sei viel in der Welt herumgekommen und habe das Wasser stets gut lösen können.“

5. S. S., 65jähriger Zimmermann. Sturz am 21. 7. 1890 von einem Stuhl ritlings auf eine Tischkante, sofortiger Spitaleintritt.

Status: Pars membranacea druckempfindlich. Perineum geschwellt. Blutung aus der Harnröhre. Retentio urinae.

Operation: Urethrotomia externa. Incision am Perineum über einem eingeführten Katheter. Entleerung eines Hämatoms, Unterbindung einer Arterie. Urethra ist quer durchrissen. Von ihrem centralen Ende aus gelangt man leicht in die Blase, woraus viel Urin abfließt. Naht der hintern Wand der Urethra, nachdem ein gebogenes, neusilbernes Katheterstück eingelegt worden ist. Drainage und Situationsnaht am Perineum.

Verlauf: Patient kann stets selber uriniren, fieberfrei. Am 31. Juli wird das Katheterstück vorn herausgezogen. Am 2. Aug. Naht der Perinealwunde. Am 16. Aug. kann Patient mit breitem Urinstrahl entlassen werden. Bougiren durch 2 Mon.

Schriftlicher Bericht vom 23. Juni 1907. Patient sei vor 5 Jahren gestorben, habe jedoch nie mehr mit dem Wasser etwas zu thun gehabt.

6. R. T., 21jähriger Bahnangestellter, kam am 31. 4. 94 unter einen Eisenbahnwagen, unter welchen er durch einen manöviirenden Zug gestossen wurde. Der Arzt constatirte eine Beckensplinterfractur am Hüftbeinkamme. Contusion der Glutaealgegend. Bis abends 9 Uhr Retentio urinae, hierauf Entleerung von Blut, spontan. Katheterisirungsversuch entleerte nur Blut. Ein am folgenden Tag unternommener Katheterisirungsversuch schlug wiederum fehl. Damm sugillirt und schmerzhaft.

Spitaleintritt: 1. 4. 94. Sofort Urethrotomia externa auf die Pars membranacea über einem grossen Hämatom. Entleerung desselben. Dasselbe reicht bis über die Symphyse herauf und ins Scrotum. Ein spitzes Fracturstück des absteigenden Schambeinastes kann in ihm gefühlt werden. Die Urethra ist

quer durchrissen. Das centrale Ende wird sehr leicht gefunden, muss aber, weil zerquetscht, auf 2 cm Länge abgetragen werden, ebenso das periphere Ende, sodass ein Defect von 3—4 cm resultirt. Zur Verbindung dieses Defectes wird ein metallenes Katheterstück eingelegt und die Wunde drainirt. — Die nach der Narkose unternommene Untersuchung ergibt eine totale Fractur mit Splitterung des Hüftbeins und des Schambeins auf der rechten Seite. Das Hüftbein hat die Haut nach aussen durchbohrt. Desinfection. Verband.

Verlauf: Am folgenden Tag ist der Katheter herausgefallen, er wird von neuem eingelegt und durch einen, zur perinealen Wunde herausgehenden Seidenfaden fixirt. 7. 4. stark eitrige Secretion aus der Wundhöhle; aller Urin geht durch dieselbe ab. Spülung der Wunde. Drainage. — 18. 4. immer noch eitrige Secretion. Von jetzt an täglich Ausspülung der Wunde. Patient macht bis zum 21. 4. eine Pneumonie durch. Der Katheter ist wieder herausgefallen, er wird von neuem in Chloräthylnarkose eingelegt. Auf der rechten Crista ilei muss am 24. 4. ein Abscess incidirt werden. Bis zum 27. 4. hat die Eiterung aus der Perinealwunde abgenommen, sodass am 30. 4. die Secundärnaht vorgenommen werden kann. Bis jetzt ging aller Urin durch die Perinealwunde ab. Von jetzt ein Theil per vias nat. Vom 5. Mai geht fast alles in normaler Weise ab. Entfernung des Katheterstückes nach vorne. Patient macht bis zum 25. 5. eine rechtsseitige Orchitis durch. Am 29. 5. Aufstehen. Am 30. 5. Perinealwunde geschlossen. Von nun an täglich Katheterisirung, bis zu den dicksten Kathetern. Bis zum 12. August hat sich auch die Wunde an der Hüfte geschlossen und Patient wird entlassen, mit der Weisung sich alle 2 Wochen katheterisiren zu lassen.

Ausgang unbekannt.

7. A. J., 56jähriger Maurer, fiel am 21. Juli 96 ritlings auf eine Ladenkante. Sofortiger Spital Eintritt.

Status: Scrotum und Perineum geschwollen, bläulich verfärbt. Retentio urinae. Blutung aus der Urethra. Katheterismus unmöglich.

22. 7. Operation: Urethrotomia externa. Schnitt auf dem Perineum. Entleerung einer mit coagulirten Blut gefüllten Höhle. Urethra quer durchrissen. Enden gequetscht, dieselben werden mit Seidenfäden armirt. Blase wird entleert. Desinfection und Drainage der Wunde.

29. 7. Einlage eines gebogenen Katheterstückes von der Perinealwunde aus in die beiden Urethralenden, je ein Seidenfaden geht davon zur Urethral- und Perinealwunde hinaus. Situationsnaht der Perinealwunde.

5. 8. Entfernung des Katheterstückes, indem dasselbe leicht vorn hinaus gezogen werden kann.

Bis 23. 8. wird der Urin gut normal abgelassen, nur wenig durch die Perinealwunde. Bis zum 2. 9. hat sich an der Rupturstelle eine Strictur gebildet, sodass von neuem eine Urethrotomia externa nothwendig wird. Excision der 1 cm dicken Narbe. Von neuem Einlage eines Katheterstückes, dasselbe kann am 26. 9. mit Leichtigkeit entfernt werden. Bis 1. 10. geht sämmtlicher

Urin vorn hinaus. Bougirung. Patient wünscht am 10. 10. auszutreten. Einer nothwendigen Weiterbehandlung mit Bougis will er sich nicht unterziehen.

Ausgang unbekannt, da Patient sich nicht mehr gezeigt hat.

8. H. J., 53jähriger Landwirth. Verletzung durch Misshandlung. 7 bis 8 Schuhtritte in die Dammgegend. Sofort Blutung aus der Urethra. Patient kommt am Tag nach dem Unfall in das Spital.

Status: 15. 6. 99. Seit gestern Retentio urinae. Scrotum, Penis und Umgebung blau verfärbt und ödematös geschwellt, mit Blut aus der Urethra verschmiert. Perinealgegend druckempfindlich. Blase übermässig gefüllt. Katheterismus gelingt nur in Narkose, wobei man unterhalb der Symphyse in eine weite Höhle gelangt, sodass die Blase nur schwer aufzufinden ist. Am 16. 6. Urethrotomia externa. Einlegen eines Katheterstückes nach gewohnter Methode, nachdem die Urethra durch einige Knopfnähte vereinigt und die weite, buchtige Höhle gereinigt worden ist. Schluss der Perinealwunde durch Situationsnähte.

Verlauf: Bis zum 25. 6. geht der Urin theils durch das Orificium externum, theils durch die Dammwunde ab. Entfernung des Katheterstückes. Patient löst Urin spontan. Bis zum 15. 7. hat sich die Perinealfistel geschlossen; da sich Neigung zu einer Stricture zeigt wird Patient täglich mit dilatirenden Kathetern behandelt. 26. 7. Bei normaler Urinfunction mit breitem Strahl, mit der Weisung sich weiter katheterisiren zu lassen, Entlassung.

Schriftlicher Bericht vom 15. Juni 07.

Hat sich zu Hause katheterisiren lassen und ist nach Verlauf von $1\frac{1}{2}$ Jahr völlig geheilt geblieben.

9. L. S., 36jähriger Zimmermann. Patient stürzte am 13. 8. 99 beim Velorennen rittlings aufs Hinterrad. Schmerzen in der Harnröhre, Retentio urinae. Betruhe. Am 2. Tage konnte er wieder uriniren. Dann arbeitete er 10 Tage, musste jedoch öfter uriniren. Am 2. 9. plötzlich vollständige Urinverhaltung. Katheterismus durch Arzt gelingt nicht. Erst auf heisse Umschläge Erleichterung. Seither tropfenweises Abgehen des Urins. Es bildeten sich nun links und rechts des Anus zwei Anschwellungen. Am 25. 9. brach die eine auf, seitdem geht aller Urin durch diese Oeffnung ab, ebenso das Sperma.

Status: Eintritt 5. 10. 99. 3 cm rechts der Raphe perinei, 3 cm vor dem Anus, findet sich eine zweifranosstückgrosse Anschwellung, auf deren Gipfel mündet eine Fistel aus, durch die man nach oben 5 cm eindringen kann. Aus dieser Fistel entleert sich der Urin. Beim Katheterisiren gelangt man in der Pars membranacea urethrae auf einen unüberwindlichen Widerstand.

10. 10. Urethrotomia externa. 6 cm langer Schnitt in der Raphe. Direct unter der Haut gelangt man auf einen nussgrossen Hohlraum, der mit Urin gefüllt ist. Aus diesem Hohlraum führt die Fistel. Vorgehen auf einem in die Harnröhre eingeführten Katheter. In der Pars bulbosa zeigt sich die Urethra vollständig quer durchrissen; mehrere Längsrisse finden sich ausserdem in der Hinterwand des centralen Urethralendes. Von der Dammwunde aus wird ein

gekrümmtes Katheterstück erst in das centrale, dann in das periphere Urethralende eingeführt; es hat eine Länge von 6 cm. Seidenfaden vorn zur Urethra heraus und in der Perinealwunde. Naht der Schleimhaut der Urethra über diesem Katheter. Schliessen der Dammwunde durch zwei Etagen-Seidenknopfnähte. Hautnaht. Steriler Verband.

Verlauf: Urin wird spontan durch den normalen Weg gelassen, leicht brennende Schmerzen. Da Patient Temperaturerhöhung hat, wird vom Orificium urethrae aus die Urethra ausgespült. Es entleert sich bis zum 26. 10. der Urin zu beiden Oeffnungen heraus. Die alte Urinfistel hat sich geschlossen.

14. 11. Der Urin geht zum grösseren Theil durch den normalen Weg ab, dabei Entfernen des Katheterstückes auf urethralem Wege, was leicht gelingt.

24. 11. Entlassung. Die dicksten Katheter können leicht eingeführt werden. Perinealwunde geheilt. Normale Urinfunction.

16. 3. 05. Wiedereintritt. Patient war stets wohl, konnte das Wasser gut lösen. Seit 3 Tagen bemerkt er, dass es langsam geht, bis das Wasser gelöst ist und es nur in dünnem Strahle herauskommt. In den letzten Jahren ist keine Verschlimmerung eingetreten, Patient will nur einer solchen vorbeugen, deshalb Spitaleintritt.

Status: Am Damm gut geheilte Narbe. Mässige Prostatahypertrophie. In der Gegend der Dammnarbe spürt man beim Katheterisiren eine 3 cm lange Stenose, die nur mit einem Katheter von 2 mm Durchmesser passirt werden kann. In den nächsten 10 Tagen wird die Stenose auf 5 mm Weite dilatirt. Patient wird am 25. 3. entlassen.

Schriftlicher Bericht am 14. 6. 07. Urinfunction geht normal vor sich, starker Strahl. Beschwerdefrei.

10. R. T., 48jähriger Förster. Sturz am 29. 10. 01 auf den Stiel einer Heugabel mit gespreizten Beinen, wobei der Damm stark gequetscht wurde. Sofortige Einlieferung in das Spital.

Status: Damm, Scrotum, Innenfläche des Dammes blauroth verfärbt. 3 cm vor dem Anus findet sich eine Wunde mit Blutcoagula bedeckt, Damm druckempfindlich, geschwollen. Katheterismus mit dickem Metallkatheter gelingt leicht. Entleerung von Blutcoagula und Urin.

Am 1. 11. ist der Damm stark geschwollen, gespannt, schmerzhaft. Durch den Katheter geht Blut ab. Incision am Damm und Entleerung der Blutcoagula.

2. 11. Der Urin geht durch die Dammwunde ab.

3. 11. Urethrotomia externa. Dammwunde wird verlängert. Vom Orificium externa urethrae wird ein Katheter eingeführt. Derselbe kommt in der Dammwunde zum Vorschein. Die Urethra zeigt sich in der Pars bulbosa durchrissen, bis auf eine kleine Stelle an der vorderen Wand. Es wird ein gekrümmtes Stück eines Metallkatheters ins distale und proximale Ende der Urethra eingeführt. Die Urethra wird durch vier Knopfnähte vernäht. Ein starker Seidenfaden von dem Katheterstück geht zur Dammwunde, ein anderer zum Orificium heraus. Situationsnaht der Dammwunde.

Verlauf: 10. 11. Entfernung der Nähte. Urin geht unwillkürlich ab, theils durch das Orificium externum, theils durch die Dammwunde.

Seit 26. 11. kann der Patient den Urin spontan halten.

12. 12. $\frac{1}{3}$ des Urins wird per vias naturales entleert. Entfernung des Katheters durchs Orificium externum.

Seit dem 15. 12. klagt Patient über Schmerzen im Hoden. Eine Incision fördert am 23. 12 nichts zu Tage.

Am 30. 12. Entlassung. Dammfistel geschlossen. Dammwunde noch nicht geheilt. Die Entleerung des Urins geht normal vor sich.

Schriftlicher Bericht vom 12. 6. 07: Vollständige Heilung, Wohlbefinden. Normale und regelmässige Urinentleerung.

11. D. M., 26jähriger Müller. Sturz am 15. 5. 03 von einer Höhe von 5 m rittlings auf eine eiserne Stange. Sofortiger Spitaleintritt.

Status: Urinverhaltung. Schmerzhaftigkeit und Schwellung am Damm. Blutung aus der Urethra. Blase reicht bis zum Nabel. Sofort Urethrotomia externa. Perineale Incision. Entleerung von Blutcoagula. Die Urethra ist in der Pars bulbosa durchrissen. Einlegen eines gekrümmten Katheterstückes nach gewohnter Methode. Drei Knopfnähte in die Urethralenden. Drainage nach dem Perineum.

Verlauf: Am 26. 5. muss das Katheterstück von neuem eingelegt werden, da es zur Perinealwunde herausgefallen war. Naht der Perinealwunde. Urinentleerung normal, spontan, zum grössten Theil zur Dammwunde heraus.

26. 6. Der grössere Theil des Urins geht per vias naturales ab. Das Katheterstück kann leicht nach vorn entfernt werden.

13. 7. Geheilt entlassen. Das Lumen der Urethra ist weit in seiner ganzen Länge. Die Urinfunction normal.

Bericht vom 14. 6. 07: Wohlbefinden. Normale Urinfunction.

12. C. R., 21jähriger Handlanger. Sturz am 1. 3. 06 rittlings auf einen Balken. Es habe aus der Urethra etwas geblutet. Seit dem 13. 3. 06 Retentio urinae, daher Spitaleintritt.

Status: Katheterismus gelingt nicht, es entleert sich nur etwas Blut und Eiter. Dammgehend nicht geschwollen, doch etwas druckempfindlich.

13. 3. Urethrotomia externa. Schnitt auf einem bis zum Damm eingeführten Katheter. Die Urethra wird auf 3 cm Länge incidirt, dabei zeigt sich, dass die Urethralenden schlecht aneinander gewachsen sind. Einführen eines Katheterstückes mit Seidenfaden zur Dammwunde und zum Orificium externum heraus. Naht der Urethra unmöglich. Nähte im periurethralen Gewebe. Situationsnaht des Perineums.

Verlauf: Bis zum 25. 3. geht der Harn wechselnd zum Orificium oder zur Dammwunde heraus. Am 12. 4. Entfernung des Katheterstückes nach vorn, durch leichtes Ziehen am Seidenfaden. Bis zum 1. 5. gehen die dicksten Katheter leicht durch, diese Katheterisation wird bis zum 14. 5. fortgesetzt.

Dammwunde hat sich unterdessen geschlossen. Die Urinfunction ist normal geworden.

Entlassung am 15. 5. 06.

Am 2. 1. 07 noch geheilt gewesen.

Wenn wir die hier niedergelegten Fälle einer kurzen Besprechung unterziehen wollen, so ist vor Allem das zu constatiren, dass alle geheilt wurden und mit unserem Verfahren kein Todesfall zu verzeichnen gewesen ist.

Die Fälle 1, 2 und 3 lehren uns wieder, dass bei einzelnen Fällen es sehr leicht möglich ist, auf conservativem Wege Heilung zu erzielen. Besonders in denjenigen Fällen, in denen nur eine leichte Verletzung der Urethra stattgefunden hat, kann man sicher auf eine Heilung ohne Operation zählen. Die Gefahr bei partiellen Verletzungen der Harnröhre, dass später eine Stricture eintreten könnte, ist eine geringe. Solche Verletzungen heilen sehr leicht ohne einen bleibenden Schaden aus. Fall 1 und 2 sind 3 bezw. 6 Jahre ohne weitere Beschwerden geheilt geblieben. Wenn also nur leichtere Verletzungen vorhanden zu sein scheinen, und keine gefahrdrohenden Symptome vorhanden sind, so ist der Versuch einer abwartenden Therapie sehr empfehlenswerth.

Die übrigen 9 Fälle waren nun derart in ihrem Status bei der Aufnahme, dass immer die „Boutonnière“ nothwendig war. Unsere abgeänderte Methode der Urethrotomia externa hat uns in keinem Falle im Stich gelassen. Alle Patienten konnten nach kürzerem oder längerem Spitalaufenthalt mit normaler Function der Urethra nach Hause entlassen werden. In einigen Fällen war aber die manchmal etwas lange Nachbehandlung nicht nöthig, ohne dass daraus eine schlimme Complication im Verlaufe der Jahre resultirt hätte. In einzelnen Fällen ist es also möglich, ohne dilatirende Nachbehandlung auszukommen.

Von den 9 Fällen konnte 7 mal ein Bericht über den späteren Verlauf zu Hause erhalten werden. Alle Auskünfte lauteten günstig und in mehreren sprachen die Patienten ihre nachträgliche Dankbarkeit aus. In den Fällen 6 und 7 war keine Antwort zu erhalten, da der eine Ausländer, der andere Bahnangestellter ist. Es ist nun anzunehmen, dass im Fall 7 sich eine posttraumatische Stricture gebildet hat, da sich während des Anstaltsaufenthaltes Tendenzen zu einer Stricturenbildung zeigten. Aehnliche Verhält-

nisse finden sich bei Fall 6, bei dem die Querruptur der Urethra in Folge einer Beckenfractur entstand, die so wie so eine ungünstigere Prognose ergeben. Die Urethra war gequetscht und lag in einer grossen granulirenden Höhle, die ausserordentlich günstige Verhältnisse zu einer secundären Infection bot. In Folge der Quetschung resultirte ein 3 cm langer Defect der Urethra und eine Naht war weder in dem morschen urethralen, noch in dem auch zertrümmerten periurethralen Gewebe möglich. In der grossen Wundhöhle konnte das Katheterstück nicht genügend fixirt werden und musste secundär durch einen zweiten Seidenfaden fixirt werden. Es bildete sich eine grosse Dammnarbe, die leicht zu einer Stricture führen konnte. Immer, wenn eine starke Zertrümmerung des urethralen und periurethralen Gewebes vorhanden ist, so ist begreiflicher Weise die Gefahr einer Narbenstricture vorhanden. In diesen Fällen ist es dann unmöglich, zur Naht der Urethra zu schreiten und die grosse Wundfläche muss per granulationem ausheilen, was eher eine ungünstige Prognose ergibt.

Wo es nur irgendwie möglich war, suchte man aus diesem Grunde die Urethralenden durch Naht aneinander zu fixiren. So nähte man in den Fällen 4, 5, 8, 9, 10, 11 die Urethra stets mit gutem Erfolge. Als Nahtmaterial wurde gewöhnliche Seide benutzt und man zog es vor, nur die partielle und nicht die circuläre Naht anzulegen. Für die genähte Urethra bot das eingelegte Katheterstück eine günstige Stütze, und zugleich hielt dasselbe an der genähten Stelle das Lumen genügend weit offen.

Das Katheterstück wurde verschieden lang in der Urethra liegen gelassen. Nur 6 Tage in Fall 7, und dort war auch das am wenigsten günstige Resultat zu verzeichnen. Durchschnittlich wurde es ungefähr 25—35 Tage liegen gelassen. Besonders wenn die Wundheilung nur langsam vor sich ging, so musste man auch annehmen, dass um das Katheterstück herum die Epithelisirung des neugebildeten Lumens nur äusserst langsame Fortschritte machte. Je nach der Ausdehnung der Verletzung kann man dasselbe früher oder später entfernen. Die Entfernung des Katheters nach vorne zum Orificium externum heraus, war stets leicht vorzunehmen. Ein mässiger Zug an dem mit einem Querholz armirten Seidenfaden genügte, um das Katheterstück ans Tageslicht zu befördern. Sofort unternommene Sondirungsversuche zeigten dann.

dass die Harnröhre normales Lumen hatte. Die Miction geschah in den meisten Fällen schon vorher auf normalem Wege und spontan. Nach Entfernung des Katheters schloss sich die Dammwunde gewöhnlich sehr rasch.

Der Spitalaufenthalt dauerte durchschnittlich 2 Monate manchmal etwas weniger. Bei complicirten Verletzungen, wie z. B. bei Fall 12, wo eine weitgehende Beckensplitterfractur vorlag, dementsprechend länger.

Trotz der Einlage eines Katheterstückes, das längere Zeit liegen gelassen werden musste, ist in Folge dieser Methode doch niemals eine Cystitis eingetreten. Stets, nachdem die Operation gemacht war, traten für die Urinentleerung sozusagen normale Verhältnisse ein. Interessant dürfte in dieser Beziehung Fall 4 sein, der einer der ersten war, bei dem dieses Operationsverfahren geübt wurde. Nachdem bei ihm die Boutonnière gemacht war, wurde ein weicher Nélaton als Dauerkatheter eingelegt; und dabei trat eine sehr hochgradige Cystitis auf. Trotz diesem Katheter, der zu kurze Zeit in der Urethra liegen gelassen wurde, heilte die Wunde nicht gut aus und machte eine zweite Operation nothwendig. Nun wurde ein Katheterstück eingelegt, und es trat keine Cystitis auf.

Wenn immer möglich, werden die nach Hause entlassenen Patienten dazu angehalten, zur Vervollständigung der Heilung sich einer dilatirenden Nachkur zu unterziehen, was jedoch, wie es stets zu geschehen pflegt, nicht von Allen prompt befolgt wurde. So haben sich die Fälle 10 und 11 der Weisung der Aerzte nicht unterzogen und sind dennoch ganz geheilt geblieben, ihre Urinfunction ist eine normale.

Von speciellem Interesse ist Fall 11, der auch nach seiner Entlassung nicht zur Nachbehandlung kam, dann aber zur rechten Zeit merkte, dass eine Stricture in der Harnröhre sich auszubilden beginne. Eine kurze Dilatationskur genügte, um wieder ein normales Lumen herzustellen. Die Aetiologie dieses Falles ist insoweit bemerkenswerth, dass er zu den nicht gerade häufigen Verletzungen gehört, die beim Velofahren entstehen. Diese sogenannte Harnröhrenruptur ist als eine typische Verletzung von De Bezzer, Delobel, Delorme, Etienne u. A. (cit. nach Lennander, der auch eine Beobachtung publicirt) beschrieben

worden. Dieselbe entsteht dadurch, dass der Fahrer rittlings, durch Fall oder beim Absteigen aufs Hinterrad zu sitzen kommt und sich so eine Verletzung acquiriren kann.

Mit dem erzielten Resultate dürfen wir zufrieden sein. Im Vergleich zu andern Publicationen ist dasselbe nicht schlechter, sondern eher ein etwas günstigeres. Eine spätere Stricture ist nur in einem Falle sicher eingetreten, und war dieselbe in kurzer Zeit behoben. Martens fand von 16 aus der König'schen Klinik in Göttingen und Berlin geheilt Entlassenen, dass 5 mal später eine Stricture eingetreten war. Darum hält er die Nachbehandlung für so ausserordentlich wichtig. Nachträgliche Störungen durch die Seidennähte konnten wir nicht constatiren, dieselben gingen gewöhnlich durch die Perinealwunde ab. Wie König verzichteten wir auch auf eine primäre Vereinigung der Perinealwunde, die doch nie per primam intentionem heilen kann. Der centrale Harnröhrenstumpf war stets gut zu finden gewesen, und wir waren nie gezwungen gewesen, zum Auffinden desselben die Sectio alta zu machen, um den Katheterismus posterior auszuführen.

Die Urethrotomia externa bei den Zerreibungen der Harnröhre, sobald auch nur geringe Gefahren drohen, dürfte heute als Normalverfahren gelten. Von den meisten Chirurgen (König, Bardeleben, Lennander u. A.) wird dieselbe eindringlich empfohlen. Um die Gefahr des Auftretens einer posttraumatischen Stricture zu verhindern, ist die dauernde Einlegung eines Katheterstückes sehr zu empfehlen. Nachtheilige Folgen, wie Cystitis und Urethritis, resultiren daraus nicht.

Das unangenehmste Ereigniss, das in Folge schlechter Heilung operirter und nicht operirter Harnröhrenzerreibungen auftreten kann, ist die Stricture. Ein Trauma der Harnröhre ist neben der entzündlichen Verengerung durch die Gonorrhoe die häufigste Ursache der Stricturen. Die Stricture der Harnröhre ist für den Träger derselben ein höchst lästiges und unangenehmes Leiden, das aber auch bedenkliche und direct das Leben bedrohende Folgen haben kann.

Die Kenntnisse der Stricturen der Harnröhre und deren Behandlung reichen, wie wir gesehen haben, weit ins Alterthum zurück. Schon Heliodorus und Galen kannten diese unangenehme Krankheit. Auch alle Be-

handlungsmethoden, die wir heute benutzen, waren frühzeitig bekannt. Dilatation, Bougirung wurden ebenso benutzt wie die äussere und innere Urethrotomie. Im Mittelalter benutzte man gerne alle möglichen caustischen Mittel, die mit Vorliebe von Paré, Heister und Hunter angewandt wurden. Roncalli benutzte den Lapis infernalis. Von Sairard und Desault wurden jedoch diese Aetzungen als ganz verfehlt bekämpft, dennoch treffen wir dieselben im XIX. Jahrhundert wiederum an.

So wenig man in der Behandlung der traumatischen Zerreibungen der Urethra eine Einigung unter den Chirurgen erzielt hat, so wenig ist man darüber einig geworden, wie eine Stricture zu behandeln sei. Ob dieselbe nun traumatisch oder nach einer Gonorrhoe entstanden ist, das ist ziemlich gleichgültig. Wir können bei einem Theile der Stricturen bei den permeablen wiederum die beiden alten Gegensätze in der andern Therapie sehen, die einen versuchen auf conservativem Wege, die anderen auf radicalem, operativem Wege ihr Ziel zu erreichen. Beide haben mit ihrem Vorgehen befriedigende Resultate aufzuweisen.

Es ist nicht zu verkennen, dass bei einem grossen Theile der Stricturen mit der conservativen Behandlungsweise ein definitiver Erfolg zu erreichen ist. Dittel hat in überzeugender Weise dargethan, dass mit der Dilatation in der Mehrzahl der Fälle ein genügender Erfolg erzielt werden kann. Es ist darum angezeigt, stets einen Dilatationsversuch zu machen, ehe man zu einem blutigen Verfahren schreitet. Mit der Dilatationsmethode sind auch in Bezug auf die Dauerheilung recht günstige Resultate erzielt worden, dennoch hat die Methode einen Nachtheil, dass sie ausserordentlich lange durchgeführt werden muss, wenn das Resultat ein gutes sein soll. Christen hat neuerdings über 275 mit Dilatation von Stricturen behandelte Fälle referirt und in 14,18 pCt. ein Recidiv constatiren können. Diese Fälle stammen aus der Burckhardt'schen Klinik in Basel, und es wurde meistens nur langsam die Dilatation vorgenommen. Von den 63 mit der nach König und Lefort forcirten Dilatation behandelten Fällen, über die Martens referirt, sind 22 dauernd geheilt geblieben und 18 haben ein Recidiv ergeben. 11 sind wesentlich gebessert. Man sieht aus diesen wenigen Zahlen, dass noch eine Anzahl Fälle vorhanden sind, bei denen die Dilatation als Behandlungsmethode Ungenügendes leistet, dass in einzelnen Fällen zu andern Verfahren gegriffen werden muss. Auch die Franzosen empfehlen als erste

Behandlungsmethode die Dilatation selbst bei hartnäckigen Stricturen (Ginard, Desnos).

Dickemann und Wossidlo wollen dann erst zu einem andern Verfahren greifen, wenn die längere Zeit durchgeführte Bougirung erfolglos gewesen ist. Albarran möchte die sogenannten „weiten“ Verengerungen für die Dilatation reserviren und hält dieselben für günstig für diese Operation. Leguen und Cestan halten die Dilatation im penoscrotalen Theile der Urethra als genügenden therapeutischen Eingriff. Remete suchte sich die Arbeit durch Einspritzungen von Thiosinamin sehr zu erleichtern.

Eine etwas weniger eingreifende Methode als die operativen Unternehmungen an der Urethra ist die elektrolytische Behandlung der Strictur, wie sie von Newmann und Fort empfohlen worden ist. Von den einen Autoren wird diese Methode als das sicherste Vorgehen geschildert, andere haben gar nichts Gutes von ihr gesehen. Bazy, Rubetz, Selhorst, Ferria, Cholzow, Pomer, Lang empfehlen warm das elektrolytische Verfahren. Letztere Beide jedoch geben zu, dass es bei traumatischen Stricturen ungeeignet sei. Rovsing, Lydston, Regnier, Desnos, Guelliot sind vom elektrolytischen Verfahren gar nicht erbaut und fanden, dass dasselbe sehr bald die Recidive eintreten lasse. Desnos konnte bei Hunden auf elektrolytischem Wege Stricturen erzeugen. Das elektrolytische Verfahren ist sehr im Abnehmen begriffen, und auch die Chirurgen, wie König, Burckhardt u. A., haben sich für dasselbe nicht begeistern können.

Ein anderes Verfahren, die Stricturen zu erweitern, das aber in Deutschland auch nie so recht in Aufnahme gekommen ist, ist die Urethrotomia interna. Zum inneren Harnröhrenschnitt sind von den Chirurgen die verschiedensten Instrumente erfunden worden (Civiale, Maissonneuve, Voillemier, Otis, Nicolich). Die Erfolge, die mit dieser Methode erzielt worden sind, dürfen nicht gerade als ungünstige betrachtet werden. Die von Oesterreicher, Ravasini (436 Fälle), Dickemann (100 Fälle), Routier (140 Fälle), Goldberg (9 Fälle), Harrison, Wossidlo erzielten Erfolge sprechen allerdings für diese Methode. Um aber ein sicheres Resultat zu haben, muss nach den innern Schnitten dann noch gründlich und längere Zeit die Sondirung vorgenommen werden. (Schlifka, Audry, Otis, Bommarito, Lavaux.

Man muss also zwei Verfahren miteinander verbinden und hat doch keine besseren Dauerresultate als mit den einfachen Methoden erzielt.

Aus diesem Grunde hat sich schon frühzeitig gegen die Intraurethrotomie eine energische und berechtigte Opposition geltend gemacht. Besonders von Dittel ist auf die grossen Gefahren aufmerksam gemacht worden, und am Ende seiner eingehenden Kritik ist er zum Schlusse gekommen, dass dieselbe unnütz sei und nur scheinbare Erfolge habe. Häufig jedoch verschlimmere sie das Leiden, indem zur callösen Stricture eine unheilbare Narbenstricture tretet. Die unmittelbare Gefahr der Operation ist die Blutung und Verblutung, secundäre Gefahren sind Urininfiltration, Pyämie und Septikämie. Auch Lauwers und Körte halten die Gefahr der Infection bei diesem Eingriff für zu gross. Auch Burckhardt (nach Christen) will nur einen Versuch mit derselben machen, wenn die Dilatation völlig versagt hat. Zudem dürfe dieselbe nur unter endoskopischer Controlle gemacht werden. Wegen der angeführten Gefahren, wie Blutung, Abscessbildung, tödtliche Sepsis möchte auch König die Urethrotomia interna nicht empfehlen, aber auch nicht ganz verwerfen. Dennoch ist die Mortalität mit $\frac{1}{2}$ pCt. (Guyon), 2 pCt. (Thompson) für diesen kleinen Eingriff als eine recht hohe zu bezeichnen.

So wird aber stets ein Theil der Fälle übrig bleiben, die allen methodischen Behandlungsversuchen trotzen, bei denen die Qualen so grosse werden, dass man so rasch als möglich einschreiten muss. Besonders bei den impermeablen Stricturen, seien dieselben nun relative oder absolute, sieht man sich genöthigt, activ vorzugehen. Statt aber die Kranken wochenlang, monatelang mit Bougirungs- und Sondirungsversuchen abzuquälen, ist die „Boutonnière“ frühzeitig auszuführen (Martens). Dringend wird dieselbe natürlich, wenn Urininfiltration, falsche Wege oder Harnretention eingetreten ist. Wegen diesen Ereignissen wurde schon in früheren Jahrhunderten die „Boutonnière“ (die Wunde in der Raphe perinei soll Aehnlichkeit mit einem Knopfloch haben [Dittel]) von berühmten Aerzten, wie Petit, Collar, Hunter, mit Erfolg ausgeführt.

Arnott (1822), später Syme, Reybard u. A. empfahlen, die äussere Urethrotomie dann für alle Stricturen anzuwenden. Heute

ist man von der allzuhäufigen Anwendung der Urethrotomia externa abgekommen und lässt dieselbe nurmehr bei gewissen Indicationen gelten. Die Methodik der Operation hat jedoch bedeutende Ausgestaltung und Verbesserung erfahren. Dittel hat ausführlich die Technik und den Heilungsvorgang beschrieben und zugleich auch die heute noch gültigen Indicationen fixirt. Permeable Stricturen fallen der operativen Behandlung anheim, wenn dieselben durch Dilatation nicht gebessert worden sind, oder wenn sie sehr eng und mit Narbenfisteln complicirt sind. Impermeable Stricturen müssen natürlich operativ behandelt werden. Da der hohe Blaserstich nur eine palliative Maassnahme ist, so ist die äussere Urethrotomie demselben als radicaler, auch direct heilender Eingriff vorzuziehen. Die Technik der Operation weicht in einigen Punkten von der Urethrotomie bei Harnröhrenzerreissungen ab. König versucht stets eine Sonde auf die Strictur einzuführen. Wenn es möglich ist, so benutze man eine gerinnte Steinsonde. Die Vorbereitungen sind dieselben wie bei allen Operationen am Damme. Die Steinschnittlage ist selbstverständlich anzuwenden. Nachdem man durch die Haut und das periurethrale Gewebe hindurchgekommen, so muss man die Harnröhre aufsuchen. Das ist häufig sehr schwierig, besonders wenn man keine Sonde durchführen konnte. Hat man eine Sonde eingeführt, so ist es leicht, auf die Harnröhre zu gelangen und dieselbe in ihrer stricturirenden Partie ganz der Länge nach zu durchschneiden. Nun kann man in den Narbencallus noch mehrere tiefe Incisionen machen, oder man thut am besten daran, die narbigen Massen auszulösen und zu excidiren. Man kann für 1—2 Tage einen Verweilkatheter einlegen, um welchen die Wunde granulirt. Ist man mit keiner Sonde durchgekommen, so ist es oft schwierig, die Harnröhre aufzufinden. Durch Druck auf die Blase kann man den central von der Strictur gelegenen Theil der Harnröhre zur Vorwölbung bringen, oder wenn es nicht möglich ist, die Harnröhre aufzufinden, so kann man zum Katheterismus posterior genöthigt werden, um den centralen Harnröhrentheil aufzufinden. Je nach dem Theil der Harnröhre, der in Angriff genommen werden muss, modificirt sich das Verfahren.

Wie bei der Behandlung der Harnröhrenverletzung kann man einen Verweilkatheter anwenden oder nicht. König tamponirt die Wunde lose und lässt den Urin die ersten 10 Tage aus der

Urethrotomiewunde laufen. Nach 8—10 Tagen beginnt er dicke Metallsonden durchzuführen. Nach 4—6 Wochen ist dann Heilung eingetreten. Tillmanns empfiehlt die Einlage eines Verweilkatheters und Dittel steht auf dem Standpunkt, dass darüber für jeden einzelnen Fall zu entscheiden sei. Die Hauptsache bleibe, dass für eine gehörige Nachkur gesorgt werde, damit so viel als möglich das Auftreten von Recidiven vermieden werde. Die Recidivgefahr ist natürlich stets vorhanden, da stets eine Narbe entstehen kann, aus welcher eine Verengerung resultirt. Die Gefahr, ein Recidiv zu bekommen, ist natürlich um so grösser, je ausgedehnter die Stricture war, je grösser der Defect bei der Operation gesetzt werden musste. In Folge der schlechten Heilungstendenz kann sich die Perinealwunde nicht schliessen, und es bilden sich Harnfisteln, die häufig jedoch rascher Heilung unter richtiger Behandlung zugänglich sind.

Demnach sind die Vorzüge der Operation so grosse, indem sie für günstigen Harnabfluss sorgt, Stricturen, Abscesse und Fisteln spaltet, dass ihre Nachteile wohl in Kauf genommen werden dürfen. Nothwendig ist nur, dass die Nachbehandlung eine genügende sei.

Um die Entfernung der Narbenmasse ganz radical zu gestalten, wurde nun je und je versucht, die Stricture der Harnröhre als Tumor zu betrachten und denselben völlig zu reseciren. Derartige Resectionen sind nach Hägler und Martens, 1775 von Ledrau, 1828 von Krimer, 1839 von Robert Dugas, 1859 von Roux, 1861 von Burguet, 1868 von Voillemier, 1873 von Vallet gemacht worden. 1882 wurde dieselbe im Centralblatt für Chirurgie von Riedel angegeben. Poncet (1888), Guyon und Albarran (1892), Nogués (1893), Vignard und Villard (1894) führten dieselbe Operation aus. In der Folgezeit wurde sie häufig ausgeführt.

Ihre völlige Ausgestaltung aber erfuhr sie erst, als von König und Mollière an die Resection die Naht der Harnröhre abgeschlossen wurde. Dies ist nun die typische Methode geworden.

König handhabt nach Martens folgende Technik. Die Aufsuchung der stricturirten Stelle in der Harnröhre geschieht auf dieselbe Weise, wie oben geschildert worden ist. Dann wird auf gewöhnliche Art und Weise die ganze Narbe extirpirt. Wenn

nun der durch die Exstirpation entstandene Defect nicht grösser als 4 cm geworden, so lassen sich die beiden Stümpfe gut aneinander nähen, im anderen Falle muss die Harnröhre mobilisirt werden. König näht die Harnröhre, ohne dass die Schleimhaut angestochen wird, durch 4—5 Catgutnähte aneinander. Die Perinealwunde wird nicht geschlossen, sondern durch Drainage offen gehalten. Ein Verweilkatheter wird nicht eingeführt. Die von anderer Seite empfohlene Circulärnaht verwirft König, da nach derselben viel häufiger Stricturen auftreten können. In der Pars pendula kann dieselbe hie und da angewandt werden. Mit Scleridierungen wird bald begonnen. Zurückbleibende Perinealfisteln werden mit Aetzungen behandelt. Die Heilungsdauer nimmt etwa 6 Wochen in Anspruch. König hat diese Operation 35 mal ausgeführt. In 18 Fällen handelte es sich um posttraumatische, in 14 Fällen um gonorrhöische Stricturen. 33 wurden gebessert oder geheilt entlassen. Von 30 liefen später Nachrichten ein. 20 waren geheilt geblieben, 1 gebessert, 3 gebessert gestorben. 5 hatten Recidive bekommen. Mit der einfachen Urethrotomie, die er bei 54 Fällen ausführte, hatte er nicht ganz so günstige Resultate in Bezug auf Dauerheilung erhalten, da nur 25 dauernd geheilt geblieben waren.

Einzelne Operateure haben diese Methode in dem oder jenen Punkte modificirt, aber grundsätzlich ist an dem Vorgehen nichts geändert worden. Vignard empfiehlt nach Heurtaux einen Dauerkatheter einzulegen und näht dann die Hautwunde primär zu. Nur ausnahmsweise legt er ein Drainrohr in die Perinealwunde ein. Gouyon empfiehlt keine vollständige Resection der Urethra zu machen, sondern nur partiell die Strictur aus der vordern oder hintern Wand zu exstirpiren. Er verzichtet häufig auf die Naht der Urethra, da gerade bei grösseren Defecten in der Harnröhre eine Spannung in der Naht entstehe, die ungünstig wirken könne. Er bildet aus den Dammweichtheilen eine neue Harnröhre, und legt daher einen Dauerkatheter ein. Die Perinealwunde wird durch 3fache Etagennaht geschlossen. Drainirt wurde von ihm nur in den seltensten Fällen. Paoli empfiehlt sehr die Naht, auch bei grössern Defecten, zieht jedoch die Drainage der Dammwunde vor. Den Verweilkatheter möchte er in den ersten Tagen nicht entbehren. Auch Albarran, Tédénat, Audry, Røvsing u. A.

bedienen sich der Einlegung eines Verweilkatheters, auch wenn die Harnröhre durch Naht zusammengehalten wird.

Diese Operation erfordert selbstverständlich, da eine künstliche Verletzung der Harnröhre gemacht wird, eine länger dauernde Nachbehandlung, wenn das ganze Verfahren einen dauernden Erfolg erzielen soll. Dass mit diesem Vorgehen aber sichere Heilungen, theilweise länger dauernder Art erzielt werden können, geht aus Beobachtungen von Baumgarten, Moreau, Ljungren, Herescu, Pousson, Mignon, Fuller, Tonon, Israel, wie auch aus der Schmid'schen Statistik aus der Mikulicz'schen Klinik hervor. Selbst bei den völlig impermeablen Stricturen, wo keine Leitsonde mehr durchzuführen, ist in den meisten Fällen mit dieser Operation auszukommen, und es werden nur sehr wenig Fälle übrig bleiben, bei denen man entweder den hohen Blasenstich oder die Sectio alta mit nachfolgendem Katheterismus posterior vornehmen muss. Völlig überflüssig wird die von Poncet, Coignet, Delore und Lissjanski empfohlene Urethrostomia perinealis, die den Patienten zur dauernden Urinentleerung und zur Sterilität verurtheilt. Auch diese Operation, wie auch die von Fabrikant so sehr empfohlene Behandlung der Stricturen mit dem hohen Blasenstich, werden auf vereinzelte Fälle eingeschränkt. Ebenso der von Audry geübten Methode, der die Stricture der Länge nach aufschneidet und die Wunde quer vernäht, ähnlich wie die Heinecke-Mikulicz-Operation am Magen ausgeführt wird, ist diese Operation vorzuziehen, da sie in ihrem Endresultate bedeutend sicherer ist.

Das von uns oben geschilderte Verfahren für die Behandlung der frischen Zerreibungen der Harnröhre ist nun auch für die Behandlung von traumatischen und gonorrhoeischen Stricturen angewandt worden. Wir können constatiren, dass die damit erzielten Resultate recht befriedigende waren. Nachdem man durch den Boutonniereinschnitt bis auf die Harnröhre gelangt war, suchte man die stricturirte Parthie der Harnröhre auf, dieselbe wurde nun, wenn das narbige Gewebe sehr ausgedehnt war, in toto extirpirt. Wenn keine allzu grosse Spannung auftrat, so suchte man die Harnröhrenden durch die Naht zu vereinigen. In einzelnen Fällen machte man die seitliche Naht und die Naht der vordern Wand der Harnröhre. Musste man von der Anlegung einer Harnröhrennaht absehen, da dieselbe eine zu starke Spannung erzeugt hätte,

so dass eventuell in der Naht eine Nekrose hätte auftreten können. so leistete bei der Neubildung der Harnröhre und der Heilung derselben das eingelegte Katheterstück vorzügliche Dienste. Aber auch bei denjenigen Fällen, die genäht worden waren, bot das Katheterstück der Naht einen vorzüglichen Halt und die Epithelisation der Wunde konnte gut vor sich gehen.

War die Stricture nur in einer Wand vorhanden, so wurde die Wand an dieser Stelle sammt der Stricture excidirt, und nicht circular die ganze Urethra resecirt. Dann konnte natürlich keine Naht angelegt werden, denn dadurch wäre eine neue Stricture entstanden. Hier war das Katheterstück von grossem Werthe, indem es die ausgeschnittene Wand auseinander hielt.

In einzelnen Fällen genügte es nur auf die Stricture einzuschneiden und dann von der Dammwunde aus das Katheterstück einzuschieben. Die Wundränder der stricturirten Parthie wurden durch das starre Katheterstück so auseinandergehalten, dass das Lumen in ziemlicher Weite ausheilte, und so durch gehörige Nachbehandlung genügend weit blieb.

Wir lassen die Krankengeschichten folgen, von denen 5 (13—17) über posttraumatische und 6 (17—23) über gonorrhoeische Stricturen handeln.

13. K. J. H., 56jähriger Mann. Eintritt 2. 7. 94.

Anamnese: Im Jahre 1869 hatte er einen Oberschenkelbruch erlitten, derselbe wurde durch einen Kleisterverband behandelt, in welchen auch das Scrotum eingebunden wurde. Es bildete sich dann ein Abscess im Scrotum, der von selbst sich eröffnete, zudem aber Verengerungserscheinungen in der Harnröhre machte. Die Sache heilte langsam, er musste einige Male katheterisirt werden. Seit 2 Jahren leidet er an Wasserbrennen, Harndrang. Vor 14 Tagen Schwellung an der Perinealgegend, Retentio urinae. Der Arzt musste ihn katheterisiren und constatirte eine Stricture.

Status: Schlecht geheilte linke Oberschenkelfractur. Blase gefüllt, Urin trübe, kann den Urin nur 1 Stunde halten. Links im Scrotum in der Nähe der Femuroscrotalfalte eine strahlige, druckempfindliche Narbe. In der Pars membranacea geht auch der dünnste Katheter nicht mehr durch. Harn geht nur träufelnd ab.

3. 7. Urethrotomia externa, eingehend auf einem Leitkatheter. Das centrale Ende der Harnröhre wird nicht gefunden. Bis zum 11. 7. geht der Harn immer noch träufelnd ab, theils auf perinealem, theils auf normalem Wege.

11. 7. Erneute Operation. In CHCl_3 -Narkose Einführen eines Katheters. die Harnröhre wird aufgesucht und die Stricture gespalten, die hintere Wand der Urethra mit der Stricture auf 2 cm Länge excidirt und in die Stelle ein

Katheterstück eingelegt, an welchem 2 Seidenfäden befestigt sind. Drainage, Verband. Am 24. 7. reisst der vorn herausgeleitete Faden ab. Bis zum 18. 8. läuft der grösste Theil des Urins normal ab, nur wenig durch die Perinealfistel. Am 29. 8. wird das Katheterstück, nachdem die Fistel am Perineum gespalten worden ist, auf perinealem Wege entfernt. Von nuu an geht der meiste Urin durch die Wunde ab. Bougirung mit dicken Kathetern. Bäder. Am 24. 9. Anfrischung der Fistel, 3fache Etagennaht. Bis zum 13. 10. wird mit der Bougirung fortgefahren, bis dahin hat sich die Wunde geschlossen. Patient wird geheilt, mit breitem Strahl entlassen.

Mittheilung vom 15. Juni 1907. Patient starb 1897, sein Leiden war seit der Operation bedeutend gebessert, doch stellten sich kurz vor dem Tode die alten Beschwerden wieder ein.

14. S. R., 66jähriger Landwirth. Eintritt 18. 5. 95.

Anamnese: Sturz vor 10 Jahren auf ein Fass. Wunde am Perineum. Katheterismus gelang damals nur nach längern Versuchen. Es bildeten sich eiternde Fisteln. Urin nur träufelnd, oder in dünnem Strahle abgehend.

Status: Rechts der Raphe perinei 2 cm lange Narbe in der Höhe der Pars bulbosa urethrae. Perineum geröthet, Bulbus infiltrirt, in der Nähe des und am Scrotum eiternde Fisteln, daneben infiltrirte Parthien. Aus den Fisteln fliesst Urin und Eiter, Urin fliesst stets tropfenweise ab. In der Pars bulbosa gelangt man beim Katheterisiren auf eine stark verengte Stelle, welche keine Katheter durchlässt.

Am 20. 5. Urethrotomia externa. Pars bulbosa und Pars membranacea sind stark verdickt. Unter der Leitsonde gelingt es leicht die Stricture vollständig auf 2 cm Länge zu reseciren. Man gelangt leicht in die Blase. Der blasenwärts gelegene Theil der Pars membranacea ist stark dilatirt. Knopfnah der vordern und seitlichen Wand der Urethra. Einlegung eines Katheterstückes. Spaltung der Scrotal- und Perinealfisteln.

Bis zum 26. 5. geht der meiste Urin durch die Perinealwunde ab. Am 30. 5. Entfernung des Katheters nach vorn. Am 10. 6. geht fast aller Urin per vias naturales ab. Perinealwunde bis auf eine kleine Stelle geschlossen. Beginn der Bougirung, täglich dazu Blasenspülung mit Acidum boricum. 22. 6. ist die Perinealwunde geheilt. Der Urin fliesst ordentlich ab. Wird entlassen und 2 Monate noch katheterisirt.

Schriftliche Mittheilung vom 13. Juni 07. Patient ist 1901 gestorben. Wasserlösung sei im Strahle, doch langsam vor sich gegangen. Wenn er viel Wein und Most getrunken habe er Wasserbrennen gehabt, sonst habe er nie geklagt.

15. V. J., 52jähriger Landwirth. Eintritt 18. 4. 04.

Anamnese: Patient stürzte im Jahre 1869 mit dem Damm auf einen Eisendorn. Sofort Schmerzen, Blutung aus der Urethra, konnte nicht uriniren. Erst nach 48 Stunden wurde ein Arzt zum Katheterisiren gerufen, der das 2—3 Mal besorgte. Stets Störungen seither in der Urinentleerung, derselbe kann nur mit grosser Anstrengung tropfenweise entleert werden. Seit 14 Tagen

Schmerzen in der Inguinalgegend und der Urethra. Urin läuft Nachts unwillkürlich ab.

Status: Abdomen aufgetrieben. Blase bis zum Nabel reichend, druckempfindlich. Mit den feinsten Sonden gelangt man nicht in die Blase. Am Scrotum und Perineum keine Wunde. Urin getrübt, kein Eiweiss.

19. 4. Urethrotomia externa. Einführung eines Katheters auf die stricturierte Stelle. Exstirpation der ganzen Narbe und der Urethra auf 3 cm Länge. Durch Druck auf die Blase findet man das centrale Ende. Einlegen eines Katheterstückes, da die Naht der Urethra spannt. 3fache Etagennaht. Am folgenden Tag entleert sich der Urin perineal, theils auf normalem Wege. Am 24. 4. tritt eine Pleuritis ein. Am 30. 4. eine Thrombose der Vena saphena und der Vena femoralis. Urin geht meistentheils durch die Dammwunde ab. Thrombose bis zum 18. 5. gebessert. Der Urin ist stets trüb, eitrig. Täglich Spülung mit Borsäurelösung, unter welcher Behandlung die Cystitis sich bessert. 19. 5. Entfernung des Katheterstückes nach vorn, gelingt leicht.

Am 30. 5. Dammwunde leicht klaffend. Secundärnaht. 5. 6. Entfernung der Nähte. Im Urin 2 p.M. Eiweiss. Es hat sich eine hypostatische Pneumonie in beiden Unterlappen gebildet. Diät. Das Eiweiss nimmt ab. 11. 6. Beginn der Bougirung. 25. 6. Eiweissfrei, Urin klar, Heilung der Dammwunde gut. 16. 7. Dammwunde geheilt, dickster Katheter durchführbar. Geheilt entlassen. Kommt noch 3 Monate zur Bougirung.

Bericht vom 12. Juni 1907: Bin völlig gesund, kann ohne jede Störung den Urin entleeren, kann essen und trinken, was ich will.

16. A. P., 42jähriger Landwirth, stürzte am 22. 10. 04 rittlings auf eine Stiegenkante. Sofort Blutung aus der Urethra, Retentio urinae.

Am 22. 10. 04 Eintritt. Urin kann spontan gelassen werden. Am 29. 10. ist der Urin klar, Patient wird entlassen, mit der Weisung, bei den ersten Beschwerden von Seiten der Harnröhre sich wieder zu stellen.

Wiedereintritt 2. 12. 04. In der Pars membranacea findet sich eine Strictur, die jeglicher Sondirung trotzt. Urin geht nur tropfenweise und unter Beschwerden ab.

2. 12. Urethrotomia externa. Die Strictur wird in ihrer ganzen Länge gespalten. Perinealwunde wurde offen gelassen. Es geht aller Harn zur Perinealwunde ab.

12. 12. Einlegung eines Katheterstückes in leichter Narkose von der Perinealwunde aus. Es geht wenig Urin durch die Urethra ab. Am 10. 1. beim Versuch, das Katheterstück vorn herauszuziehen, reisst der Faden ab, dasselbe kann leicht perineal entfernt werden. Spontane Urinentleerung. Von jetzt an täglich Bougirung mit dicken Metallkathetern. Es fliesst nun der grössere Theil des Urins auf normalem Wege ab.

Trotzdem täglich mit den dicksten Metallkathetern dilatirt wird, hat sich bis zum 13. 12. direct hinter der Perinealwunde eine Strictur gebildet, es wird daher von der Perinealwunde aus mit dem Tracheodilatator das hintere Harnröhrenstück gewaltsam dilatirt und wiederum ein Katheterstück eingelegt. Am

12. 4. 05 wird das Katheterstück wiederum perineal entfernt, da der vordere Faden abgerissen ist. Der Urin wird gut nach vorn entleert.

Am 20. 4. Entlassung. Hinten eine kleine Fistel, aus der sich wenig Urin entleert, sonst geht Urin in breitem Strahl ab.

Bericht vom 18. 6. 07: Bougirbehandlung 14 Monate hindurch. Nach 5 Wochen war die Fistel am Perineum verwachsen. Kann jetzt arbeiten was ich will, habe von Seiten der Harnblase gar keine Beschwerden mehr.

17. W. K., 25jähriger Knecht. Vor 2 Jahren Hufschlag in die Dammgegend, Urinverhaltung und Blutung aus der Urethra.

Urethrotomia externa im Kantonspital Luzern. Behandlung mit Verweilkatheter. Seit einiger Zeit Urinentleerung nur unter Pressen, tropfenweise in dünnem Strahl. Eintritt 3. 6. 05.

Status: Stricture in Pars bulbosa. Die feinsten Bougies gelangen nicht durch. Perineal ist eine harte Narbe zu fühlen.

7. 6. Urethrotomia externa. Schnitt auf dem eingeführten Katheter, Stricture wird der Länge nach gespalten. Das nach der Blase zu gelegene Ende der Urethra wird nicht aufgefunden. Tamponade der Wunde. Patient enthält nun Milch und Methylenblau. Am 8. 6. geht man wieder in die Wunde ein; durch Auspressen der Blase wird durch den ausfliessenden blaugrünen Urin das hintere Urethralende leicht gefunden. Excision der Stricture in der hintern Wand. Einführung eines Katheters mit Faden zur Pars pendula und zur Perinealwunde heraus. Situationsnaht. Urin fliesst gut ab. Am 8. 7. Entfernung des Katheterstückes, welches leicht vorn herausgezogen werden kann. Von nun an Katheterismus. Aetzung der Perinealfistel. Am 18. 7. Entlassung mit starkem, spontanem Strahl, die dicksten Katheter gehen durch, soll sich noch katheterisiren lassen.

War nach einem Jahr noch geheilt, kein weiterer Bericht.

18. F. D., 60jähriger Kaufmann. Vor 30 Jahren eine Gonorrhoe durchgemacht. Seit vielen Jahren Harnbeschwerden, stinkender Urin. Seit zwei Monaten Kopfschmerzen. Seit dem 22. 11. 93 Harnincontinenz, urämische Symptome. Urin geht nur tropfenweise ab. Spitaleintritt 27. 11.

Status: Sondirung gelingt nicht. Impermeable Stricture in der Pars membranacea. Schüttelfröste. Somnolenz. Beginnende Urämie. Daher am 27. 11. Urethrotomia externa. Eingehen auf einem Leitkatheter perineal. Stricture gespalten. Excision des matschigen Narbengewebes. Urethra reisst entzwei. Man gelangt mühsam in die Blase und entleert stinkenden, eitrigen, trüben Urin. Einführung eines Gummikatheters in die Blase, Drainage der Wunde. Der Katheter ist am folgenden Tage herausgefallen. Patient kann jedoch spontan durch die Perinealwunde uriniren. Der Urin ist trübe, eitrig, alkalisch. In der Glutaealgegend haben sich 6 Furunkel gebildet. Incision. Am 2. 1. Einlegen eines Katheterstückes von der Perinealwunde aus in die beiden Urethralenden, wobei ein paraprostatischer Abscess eröffnet wird. Ein Seidenfaden vorne heraus, einer perineal heraus. Der Urin geht wechselnd

perineal, wie auf natürlichem Wege ab. Am 22. 2. wird das Katheterstück leicht nach vorn entfernt und von nun an täglich bougirt. Am 4. 3. Secundärnaht der Perinealwunde, nachdem dieselbe angefrischt worden ist. Am 18. 3. Entfernung der Nähte, die Wunde ist verheilt. Urin geht in grossem Strahle ab. Man gelangt mit dem dicksten Katheter in die Blase.

Patient zeigt sich 1899 wieder, er ist völlig geheilt, nachdem er noch 6 Monate bougirt worden war.

19. B. E., 54jähriger Postangestellter.

Anamnese: Vor 30 Jahren Gonorrhoe durchgemacht, langsame Heilung. Vor mehreren Jahren Beschwerden beim Urinlassen. Bougirung bis 1896, von da an wieder Beschwerden. Katheterisiren gelang weder ihm, noch dem Arzt. Es trat Cystitis hinzu. Urin ging nur noch tropfenweise ab, er war stinkend.

Am 14. 4. 97 vollständige Urinverhaltung, daher am 15. Spitaleintritt. Sofort Urethrotomia externa, nachdem alle Katheterisierungsversuche misslungen. Einführung eines Katheters. Spaltung der Stricture. Die Urethra wird auf $1\frac{1}{2}$ cm Länge rosecirt, eine Naht gelingt in dem weichen, matschigen Gewebe nicht. Einlegen eines Katheterstückes in die Urethra, zur Verbindung der beiden Theile. Seidenfaden durch die Pars pendula und perineal. Drainage der Wunde. Nach und nach fliesst der Urin durch die äussere Wunde ab. Am 9. Mai wird das Katheterstück nach vorn entfernt, was leicht gelingt. Von nun an Bougirung mit den dicksten Kathetern, es fliesst stets wenig Urin perineal ab. Aetzung der Fistel. Diese heilt bis zum 5. 6. Urin geht in grossem Strahl ab. Patient wird entlassen, kommt jede Woche zwei Mal zum Katheterisiren.

Bericht vom 11. 6. 07: Nach der Operation stetes Wohlbefinden, doch will wiederum eine Verengerung eintreten, die mich nöthigt, alle 14 Tage zu katheterisiren, doch ist mein Allgemeinzustand ein ganz befriedigender.

20. S. A.

Anamnese: 43jähriger Mann. Im Jahre 1874 Gonorrhoe durchgemacht, im Jahre 79 eine zweite, die nie heilte. 1889 im hiesigen Spital wegen eines periurethralen Abscesses, damals schon war eine Stricture der Urethra vorhanden, die gewaltsam dilatirt wurde. Patient wurde geheilt entlassen, mit der Weisung, sich bougiren zu lassen, was er aber nur that, je nachdem es ihm beliebte. Die Lösung des Urins ging manchmal leicht, manchmal schwieriger von statten. Er katheterisirte sich selbst, dessen ist er nun überdrüssig, er sucht daher das Spital auf am 1. 4. 96.

Status: Orificium externum eng. Am Perineum eine Narbe mit der Urethra verwachsen, dahinter eine hühnereigrosse Geschwulst, durch welche die Urethra durchgeht. Urethra in ihrer ganzen Länge in Bleistiftdicke fühlbar. Katheter kann nur 4 cm weit eingeführt werden. Urin geht tropfenweise ab.

Am 2. 4. wird in Narkose in der Pars pendula die auf 4 cm stricturirte Urethra auf 4 cm Länge gespalten, von da aus gelangt man mit dem Katheter gut centralwärts bis zur Stelle der früheren Operationsnarbe. Hier muss die

Urethra von neuem gespalten werden, bis man an den Tumor in der Pars membranacea gelangt, welcher sich als eine derbe Granulationsmasse darstellt. Die ganze Urethra besteht eigentlich nur aus Bindegewebsmassen, die eine Dicke von 1—2 mm haben. Drainage der Wunden. Das Uriniren geht von nun an mit wechselndem Erfolge vor sich. Die Wunden granuliren langsam aus und am Perineum bildet sich eine Fistel, durch welche der meiste Urin abgeht. Am 13. 5. zeigt sich, dass sich centralwärts von der perinealen Fistel von neuem eine Stricture gebildet hat, daher wird dieselbe von neuem incidirt und auf 5 cm Länge in der Pars bulbosa und Pars membranacea die hintere Wand der Urethra resecoirt. Das von der Perinealwunde peripherwärts gelegene Stück wird mit dicken Kathetern gewaltsam dilatirt und in den Defect ein Katheterschaltstück von 10 cm Länge eingelegt. Situationsnähte der Harnröhre und Haut. In den nächsten Tagen Infiltration des rechten Ureters. Urin trüb, eitrig, Temperatursteigerungen. Eitrige Secretion aus der Perinealwunde. Der Zustand des Patienten wird zusehends besser. Die eitrigte Secretion wird besser. Am 12. 6. wird das Katheterstück nach vorn entfernt. Am 15. 6. wird Patient auf seinen Wunsch mit einer Fistel nach Hause entlassen.

Bericht vom 19. 6. 07: Das Wasser kann gut abgegeben werden, jedoch liess Patient die perineale Fistel nicht heilen, er liess dieselbe im Jahre 1906 von einem Arzt erweitern, da die Urinentleerung dort ganz gut gehe. Sein Allgemeinzustand sei ein befriedigender.

21. H. F., 50jähriger Fabrikarbeiter.

Anamnese: Vor 20 Jahren Gonorrhoe, seit 10 Jahren Urinbeschwerden. Urin nur in geringen Quantitäten entleert, muss jede halbe Stunde uriniren. Seit 6 Tagen haben die Beschwerden zugenommen. Das Perineum ist brethhart geschwollen, druckempfindlich. Retentio urinae, so dass Katheterismus nöthig war. Der Zustand wurde noch schlimmer, der Katheterismus gelangt nicht mehr. Daher Punctio alta durch den Hausarzt.

2. 3. 02 Spitaleintritt.

Status: Urin läuft über das Abdomen aus der Punctionscanüle ab. Penis, Scrotum und Damm druckempfindlich, geschwollen. Katheterismus gelingt nicht, jedoch geht plötzlich durch den Katheter eine Menge stinkender Eiter ab. Temperatur 39°.

3. 3. Urethrotomia externa. Perineales Eingehen auf die Urethra, Entleerung von 2 periurethralen Abscessen, in welche die Harnröhre mündet; die Abscesse erstrecken sich bis zu den Corpora cavernosa. Es geht auch Urin aus dieser Höhle ab. Drainage und Tamponade. Einlegen eines Dauerkatheters in das vordere Urethralstück. Bis zum 17. 3. hat sich die Abscesshöhle gut gereinigt und granulirt gut aus, sodass man zur Bildung einer neuen Harnröhre ein 10 cm langes, gebogenes Katheterstück von der Perinealwunde aus einlegt. Seidenfaden vorn und perineal heraus. Situationsnähte der Haut. Der grössere Theil des Urins geht in den nächsten Tagen perineal ab. Die Wunde granulirt jedoch zu, so dass am 23. 4. das Katheterstück leicht nach vorn entfernt

werden kann. Von jetzt an Bougirung mit den dicksten Kathetern, bis dieselben anstandslos durchgehen.

Am 17. 5. ist die Perinealwunde geheilt und kann der Patient entlassen werden.

Bericht vom 11. 6. 07: Seit der Operation geht es mir gut, das Wasserlösen ist in Ordnung. Im Frühjahr 1906 machte Patient eine Hodenentzündung durch.

22. K. T., 35jähriger Hafner. Eintritt 4. 11. 02.

Anamnese: Im Jahre 1884 Gonorrhoe. Seither hier und da eitriger Ausfluss. Der Urinstrahl wurde dünner. Seit gestern absolute Retention.

Status: Rechte Lunge tuberculös, linke Lungenspitze ebenfalls. Aus der Harnröhre eitriger Ausfluss. In der Pars cavernosa eine 2 cm lange Stricture, die nicht zu bougieren ist.

4. 11. Urethrotomia externa. Perinealschnitt. Die Urethra ist auf 2 cm Länge in einer schwartigen Narbe aufgegangen. Resection dieses schwartigen Gewebes. Trotz aller Hilfsmittel kann das centrale Urethralende nicht gefunden werden. Daher Sectio alta. Blasenschleimhaut wird mit der äusseren Haut vernäht. Spülung der Blase. Auf der Blasenschleimhaut vereinzelt rötlich-graue Tuberkel. Einführen eines Katheters in das Orificium vesiculae urethrae. Das centrale und periphere Stumpfende der Urethra können nun durch ein Katheterstück leicht miteinander verbunden werden. Drainage. Situationsnaht der Dammwunde.

Die Wunde granulirt gut aus. Der meiste Urin geht per vias naturales ab. 6. 12. Entfernung des Katheterstückes nach vorn, welches leicht gelingt. Von nun an täglich Bougirung mit dickem Metallkatheter. Aus der Wunde der Sectio alta bildet sich bis zum 10. 3. eine Fistel aus, aus welcher ziemlich viel Urin träufelt. Von Seiten der Urethra sind alle Beschwerden verschwunden. Patient kann den Urin in starkem Strahle lassen. Der Urin ist klar, keine Formelemente, jedoch die Tuberculose der Lungen bessert sich nur langsam. Patient wird am 19. 9. 03 entlassen, ohne dass die Fistel der Sectio alta geschlossen wäre.

Schriftlicher Bericht: Gestorben 1905 an Lungentuberkulose, Blase in Ordnung.

23. L. P., 61jähr. Landwirth. Eintritt 10. 4. 01.

Anamnese. Seit Neujahr Harndrang. Harn wird nur tropfenweise entleert. Vor 3 Wochen Retention. Es wurde ihm ein Verweilkatheter eingelegt. Seit Neujahr merkte er, dass am Damm sich eine Geschwulst entwickelte.

Status. Am Damm hinter dem Scrotum länglich-ovale, kleinhöckerige, derbe, unter der Haut verschiebliche, mit der Harnröhre verschiebliche Geschwulst, derbe Consistenz. Retentio urinae. Katheterismus gelingt nur schwer. In der Pars cavernosa, bei Beginn der Geschwulst, spürt man den nur langsam zu überwindenden Widerstand. Ein ähnlicher Widerstand findet sich in der Pars prostatica.

11. 4. 01. Operation. Perinealschnitt von 10 cm. Der Tumor, der nicht mit der Haut verwachsen ist, wird herauspräparirt, derselbe umgibt ringförmig die Urethra. Es gelingt, denselben frei zu präpariren, ohne die Urethra zu verletzen. Hautnaht. Einlegen eines Dauerkatheters.

Histologischer Befund (Patholog. Institut Zürich). Granulationsgeschwulst. Der Tumor besteht aus zellreichem jungem Granulationsgewebe, in welchem sich stellenweise Anhäufungen lymphoider Zellen finden, zahlreiche junge Gefässe.

Verlauf. Die Nähte halten nicht. Am 19. 4. wird der Verweilkatheter weggenommen. Am 22. 4. beginnt der Urin zur Perinealwunde herauszulaufen. Das Allgemeinbefinden ist ein gutes. Die Fistel verkleinert sich. Patient wird am 18. 5. 01 gegen Verzichtschein mit einer Perinealfistel entlassen.

28. 5. 02 Wiedereintritt.

Anamnese. Patient leidet an drei perinealen Urinfisteln. Wurde in Glarus 2mal ohne Erfolg operirt.

Status. An der Wurzel des Penis vom Scrotum weg am Perineum finden sich 3 Fisteln, aus welchen sich Urin und Eiter entleert. Der rechte Hoden fehlt. In der Pars cavernosa findet man beim Katheterisiren eine für den Bougis nicht passirbare Strictur. Urin trübe, ammoniakalisch riechend, alkalisch.

Am 3. 6. 02. Urethrotomia externa. Einführen eines Katheters auf die Strictur. Spaltung der Strictur in ihrer ganzen Länge auf 2 cm. Resection einer 2 cm langen Narbe aus der hinteren Wand. Einlegen eines Katheterstückes mit Seidenfaden zur Perinealwunde und vorne heraus. Situationsnaht der Haut. Excision der Fistel.

16. 6. Der Urin geht durch die Perinealwunde ab. Katheterstück ist verstopft. Bougirung desselben.

10. 7. Entfernung des Katheterstückes nach vorn, was leicht gelingt. Beginn der Bougirung. Urin stets noch trübe, alkalisch.

Am 4. 9. 02 wird Patient gegen Verzichtschein mit einer perinealen Fistel entlassen.

Kein Bericht.

Mit der von uns geübten Methode haben wir, wie aus diesen Krankengeschichten hervorgeht, in der Heilung der Urethralstricturen recht befriedigende Resultate erzielt. Besonders bei der Behandlung der nach Traumen entstandenen Stricturen haben wir schöne Erfolge zu verzeichnen. Bis zum Jahre 1893 begnügte man sich, die Strictur einzuschneiden und dann über einem Verweilkatheter die Perinealwunde zuheilen zu lassen. Wir haben mit dieser Methode herzlich schlechte Erfahrungen gemacht. Von sechs so behandelten Fällen starben zwei in Folge aufsteigender Cystitis, Pyelitis und Nephritis, und zwei konnten etwas gebessert aus-

treten, zwei gingen geheilt nach Hause, bekamen jedoch sehr bald ein Recidiv.

So versuchten wir auf demselben Wege wie bei den Harnröhrenzerreissungen, den Stricturen beizukommen. Von den fünf posttraumatischen so behandelten Stricturen konnten drei geheilt entlassen werden, zwei gebessert. Alle drei geheilten Fälle sind jetzt noch geheilt geblieben und werden es vermuthlich bleiben. Fall 14 ist 6 Jahre geheilt geblieben. Fall 15 3 Jahre. Fall 16, der nur gebessert entlassen wurde, heilte zu Hause völlig aus und ist nun auch schon mehr als 2 Jahre völlig beschwerdefrei. Fall 17 ist aus unserem Gesichtskreis verschwunden, war aber nach 1 Jahr noch völlig gesund. In Fall 13 ist eine wesentliche Besserung des sehr ernsthaften Zustandes zu verzeichnen gewesen. Patient war mit seinem Befinden nach der Operation recht zufrieden.

Das operative Vorgehen in diesen Fällen war stets ein höchst nothwendiges, und auf conservativ dilatirendem Wege wäre doch nichts zu erreichen gewesen. Schon aus dem Entstehungsmodus der Stricturen konnte man auf ihre Schwere schliessen, da sie Jahre lang mit leichten Beschwerden ertragen worden waren. So waren in Fall 13 25 Jahre, in Fall 14 10 Jahre und in Fall 15 35 Jahre verflossen gewesen, seitdem den damit Behafteten das folgenschwere Trauma begegnet war. Andererseits ist es interessant, zu sehen, wie rasch im Verlaufe von einem Monat in Fall 16 eine Stricture entstehen konnte. Die Stricturen fanden sich 3mal in der Pars membranacea und 2mal in der Pars bulbosa der Urethra. Es sind dies die beiden Orte, an denen man am häufigsten die posttraumatischen Verengerungen antrifft, weil das Trauma an diesen Stellen am besten einwirken kann.

Bei der Operation ist von Fall zu Fall bei jeder einzelnen Stricture anders vorgegangen worden. In Fall 13 genügte es, 2 cm aus der hinteren Wand der Harnröhre zu reseciren, um genügend Lumen zu erhalten. Damit dasselbe genügend weit während der Ausheilung blieb, dafür musste das Katheterstück sorgen. In Fall 14 und 15 wurde eine Resection der Harnröhre auf 2 und 3 cm Länge gemacht. 1mal wurde die partielle Naht ausgeführt, das andere Mal musste dieselbe, weil sie zu stark spannte, unterlassen werden. Beide Male war ein Katheterstück eingelegt

worden, und der genähte wie der nicht genähte Fall heilten aus. In Fall 16 wurde nur die auf eine kurze Strecke stricturirte Urethra incidirt und erst nach 10 Tagen ein Katheterstück von der perinealen Wunde aus eingelegt. Trotz diesem Katheterstück verengte sich nach der Entfernung desselben die Urethra wieder, so dass eine forcirte Dilatation mit einer Neueinlagerung eines Katheterstückes nothwendig wurde. Trotz dem ziemlich complicirten Verlaufe heilte dieser Fall zur völligen Befriedigung von Arzt und Patient aus. Interessant ist an Fall 17 die Aufsuchung des centralen Urethralstumpfes, der bei der Operation nicht gefunden wurde und dann sehr leicht durch den methylenblau gefärbten Urin sichtbar gemacht werden konnte.

Das Katheterstück wurde durchschnittlich 30 Tage liegen gelassen, während dieser Zeit war gewöhnlich eine neue Urethra gebildet worden. Bei der genähten Urethra in Fall 14 konnte es schon nach 10 Tagen ohne irgend welchen Nachtheil entfernt werden. In dem hartnäckigen Fall 13 wurde das Katheterstück volle 2 Monate ohne Schaden ertragen. Es war das die erste derartig behandelte Strictur, und es dürfte das Stück etwas zu lange liegen gelassen worden sein. Die durchschnittliche Behandlungsdauer betrug 3 Monate. Die Heilung war gewöhnlich schon vorher eingetreten, nur wurden die Patienten zu einer richtig durchgeführten Bougirkur hier behalten. Eine Cystitis ist 2mal aufgetreten, beide Mal brachten die Erkrankten dieselbe von aussen mit. In einigen Fällen machte es oft Mühe, die aus der perinealen Wunde häufig entstehende Fistel zum Schlusse zu bringen. Bei der Operation angebrachte Situationsnähte halfen nichts, nach kurzer Zeit mussten dieselben entfernt werden. Bei solchen hartnäckigen Fisteln that die Aetzung mit dem Lapis infernalis vorzügliche Dienste.

In Fall 16 und 14 machte sich die Entfernung des Katheterstückes nicht so leicht, wie in den andern Fällen, der Faden riss bei den Entfernungsversuchen ab. Es sind dies die einzigen Fälle, bei denen die Entfernung nicht mühelos gelang. Die Katheterstücke scheinen in diesen Fällen mit zu schwachem Seidenfaden armirt worden zu sein, denn sonst wären die Fäden bei andern Fällen auch zerrissen.

Weniger günstig als bei den traumatischen Stricturen sind die Resultate, die in der Behandlung der gonorrhöischen Stricturen mit der hier beschriebenen Methode erzielt worden sind. Wir müssen jedoch von vornherein sagen, dass alle sechs so behandelten Fälle ziemlich complicirter Natur waren. Kein einziger Fall bot das Bild der einfachen postgonorrhöischen Strictur dar, sondern in jedem Falle traten anderweitige complicirende Störungen auf.

In allen Fällen, mit Ausnahme eines Einzigen (23), war die Strictur ausserordentlich langsam entstanden, darum hatte es auch lange gedauert, bis ernsthaftere Symptome ihre Träger den Arzt rufen liessen. In zwei Fällen (18, 19) waren 30 Jahre vergangen, in Fall 20, 21, 22 zum mindesten 20 oder mehr Jahre, bis die Verengung sich als Folge der Gonorrhoe bemerkbar machte. In den meisten Fällen treten die Strictursymptome erheblich früher auf. 4mal fand sich die Verengung in der Pars membranacea, 2mal in der Pars cavernosa. In einem Falle (20) fanden sich mehrere hintereinander liegende Stricturen in der Pars pendula, membranacea und cavernosa. Man kann füglich sagen, in diesem Falle war die ganze Urethra verengt, denn sie war ein harter, derber Narbenstrang geworden.

Auch in diesen Fällen wurde nach dem Perinealschnitt die Strictur eingeschnitten und theilweise, wie in Fall 18, 20, 22 und 23, die Excision der Strictur oder die Resection des ganzen Urethralstückes gemacht. In Fall 21 war überhaupt keine Urethra mehr vorhanden, da dieselbe in eine periurethrale Abscesshöhle hineinmündete. Die Naht der Urethra konnte in keinem Falle gemacht werden, da das Gewebe einige Male so „matsch“, weich und brüchig wie in Fall 19 war, so dass jede Mühe umsonst war. In diesen Fällen deckte das Katheterstück den Defect der Harnröhre in der oben beschriebenen Weise. Besonders schön konnte sich in Fall 21 um dieses Katheterstück eine neue Urethra bilden. Durchschnittlich 30—40 Tage wurde das Stück liegen gelassen. War in dieser Zeit kein Erfolg eingetreten, so wäre ein längeres Liegenlassen unnütz gewesen. Der durchschnittliche Spitalaufenthalt war $1\frac{1}{2}$ —3 Monate.

Das Katheterstück liess sich stets gut und leicht entfernen. Von den 6 Fällen sind 2 dauernd durch Eingriff geheilt worden. Besonders Fall 21 ist ein erfreulicher Erfolg, da im periurethralen

Gewebe eiternde Höhlen vorhanden waren. Aehnliches Verhalten bot Fall 20. In Fall 19 war durch die Operation eine erhebliche Besserung des Zustandes zu constatiren, die heute noch anhält. Auch Fall 22 und 23 dürfen zu den gebesserten, wenn nicht zu den geheilten Fällen zu rechnen sein. Einzig in Fall 20 war kein Erfolg zu verzeichnen gewesen. Es ist auch nicht verwunderlich, denn die Urethra bildete eigentlich eine Stricture in ihrer ganzen Länge. So wurde in diesem Falle die Urethrotomia auf spontanem Wege zur Urethrostomia im Sinne Poncets, indem aller Urin durch eine Perinealfistel abgeht. Patient ist mit seinem Zustande nicht unzufrieden.

In der Mehrzahl der Fälle war eine Cystitis schon vorhanden oder dieselbe hatte in Folge schon vorhandener Abscesse leichtes Spiel, zu entstehen. Auf die Technik der Methode darf sie nicht zurückgeführt werden.

Von speciellm Interesse ist der Befund in den Fällen 22 und 23.

In Fall 22 ist es nicht ausgeschlossen, dass eine Urethritis tuberculosa vorlag, die absteigend von der Blase aus entstanden sein konnte. Es ist dies auch der einzige Fall, in dem der Katheterismus posterior von der Sectio alta aus nothwendig wurde.

In Fall 23 ist der in Folge des entzündlichen Reizes entstandene Granulationstumor auffällig. Es ist das ein sehr seltener Befund. Gelang es auch leicht, denselben vollständig zu exstirpieren, so entstand dennoch eine Stricture, die als eine postoperative zu betrachten ist. Dieselbe zu heilen gelang leicht. Ein Bericht über den weiteren Verlauf war nicht zu erhalten.

Aus diesen mitgetheilten 23 Krankengeschichten ist zu ersehen, dass diese modificirte Urethrotomia externa mit Einlegung eines Verweilkatheterstückes im Stande ist, bei Zerreißen und Stricturen der männlichen Harnröhre gute Dienste zu leisten. Deshalb und ihrer Vorzüge wegen darf sie für die Mehrzahl der Fälle dieser die Geduld von Arzt und Patient oft sehr in Anspruch nehmenden Erkrankungen empfohlen werden.

Es erübrigt uns noch, kurze Auszüge aus 3 Krankengeschichten zu bringen, in denen diese Methode bei den durch Prostatahyperthie entstandenen Urinbeschwerden angewandt wurde.

24. L. J., 73jähr. Notar. Spitaleintritt: 20. 9. 97.

Incontinentia urinae wegen Prostatahypertrophie. Katheterismus gelingt nicht, auch nicht in Narkose. Daher am 22. 9. Urethrotomia externa. Von der Urethrotomiewunde aus gelingt es, die Blase zu katheterisieren. Einlegen eines Katheterstückes nach gewohnter Methode.

Exitus 2. 1. 98.

Sectionsbefund: Carcinom der Prostata, Blase, Mesenterium und Leber.

25. K. J., 64jähr. Caplan. Eintritt: 29. 6. 98.

Seit 2 Jahren Prostatahypertrophie. Seit 2 Tagen totale Urinverhaltung. Katheterismus gelang verschiedenen Aerzten nicht. Bis zum 1. 7. gelingt Katheterismus ganz gut in der Anstalt, jetzt aber misslingen alle Versuche, daher Urethrotomia externa. Die Blase kann gut von der Perinealwunde aus katheterisirt werden. Einlegen eines Katheterstückes.

Exitus 8. 7. 98.

Sectionsbefund: Prostatahypertrophie, Insufficiencia valvulae mitralis. Pneumonia lobi sinistr. inf.

26. B. F., 60jähr. Landwirth. Eintritt: 29. 9. 01.

Seit einigen Jahren Beschwerden beim Urinlassen. Lungentuberculose. Seit 28. 9. vollständige Retentio urinae. Vergrösserte Prostata. Katheterisierungsversuche durch Hausarzt und hier völlig erfolglos.

29. 9. Urethrotomia externa. Blase kann leicht entleert werden. Einlegen eines Katheterstückes.

Exitus 2. 10. 01.

Sectionsbefund: Miliartuberculose der rechten Lunge, Caverne in der linken Lungenspitze. Nephritis tuberculosa. Tuberculöse Abscesse in der Prostata.

Wir sehen, in allen 3 Fällen war der Erfolg der angewandten Operation ein negativer. Das Katheterstück wurde palliativ eingelegt, um das Harnröhrenlumen in der Pars prostatica offen zu halten. Die Operation hat völlig versagt. Wenn sie auch in keinem Falle den letalen Ausgang direct verschuldet hat, so können wir dieselbe auch nicht als palliativen Eingriff bei der Prostatahypertrophie empfehlen.

Literatur.

- Adrian, Ueber syphilitische Stricturen der Harnröhre beim Manne. Monatschrift für Hautkrankheiten und sexuelle Hygiene. 1904.
 Audry, Urétrotomie et Urétrectomie. Progr. méd. 1898. IV u. V.
 Derselbe, Sur un nouveau procédé opératoire des retrécissements cicatriciels

- Bazy, De l'électrolyse appliqué aux rétrécissements de l'urètre. Bull. et mém. de la soc. de chir. de Paris. T. XIX. 1893.
- Baumgarten, Partielle Resection der Harnröhre bei Stricture. Combination mit Cystotomia perinealis. Centralbl. für die Krankheiten der Harn- und Sexualorgane. Bd. IX. Heft 3.
- Baron, Ruptures interstitielles de l'urètre et rétrécissements consécutifs. Presse méd. 1898.
- Beck, Zur Technik der Dislocirung der Harnröhre bei der Hypospadie. Dtsch. Zeitschrift f. Chir. Bd. LXXIV.
- Blagowestschenski, Zur Frage der Sectio alta bei complicirten Harnröhrenstricturen. Annal. der russ. Chirurgie. 1900.
- Björklund, Sechs Fälle von Ruptur der hintern Harnröhre. Hygiea. Jahrg. I. 1901.
- Christen, Ueber Harnröhrenstricturen auf Grund von 400 Fällen. Inaug.-Dissert. Basel 1903.
- Cholzow, Ueber die Behandlung der Harnröhrenstricturen mit Elektrolyse. Centralbl. f. Chir. No. 30. 1901.
- Crosti, Uretrotomia con uretrotomi nuovi. Centralbl. f. Chir. No. 21. 1898.
- Coignet, De l'urérostomie périnéale. Thèse de Lyon. 1893.
- Danielopol und Herescu, Ueber die blennorrhische Stricture der Pars membranacea. Spitalul. 1905. Centralbl. f. Chir. No. 23. 1906.
- Demos, Recherches expérimentales sur l'électrolyse de l'urètre. Bull. et mém. de l. soc. de chir. de Paris. T. XIX.
- Danion, VII. Congrès franç. des chir. 1893.
- Desnos, De la dilatation électrolytique de l'urètre. Annales des malad. des org. gén. urin. 1903.
- Derselbe, De l'urétrotome multiple dans certaines espèces de rétrécissements. Méd. mod. 1893.
- Delbet, Rétrécissements traumatiques de l'urètre membraneuse. Annales des malad. des org. gén. urin. 1897.
- Delore, Urérostomie périnéale pour rétrécissements avec fistules incurables de l'urètre. Gaz. hepd. de méd. et de chir. 1899. Mai.
- Dickemann, Stricture of the urethra. Pacif. med. journ. 1896.
- Dittel, Die Stricturen der Harnröhre. Deutsche Chir. Lief. 49.
- Eigenbrodt, Ueber den hohen Blasenschnitt. Deutsche Zeitschr. f. Chir. 1838.
- Fabrikant, Die Sectio alta als Heilverfahren bei impermeablen Stricturen des Harncanals und Harnfisteln. Dieses Archiv. Bd. 55. Litteratur.
- Feria, Sulle lazerazioni uretrali da fratture del bacino. Gaz. med. d. Torino. 1898.
- Derselbe, Sulla eletrolisi lineari dai restricimenti uretrali. Gaz. med. d. Torino. 1895.
- Feleki, Beiträge zur Aetiologie der Harnröhrenstricturen. Centralbl. f. Chir. IV. 1896.
- Francke, Beckenbruch mit totalem Abriss der Harnröhre, Heilung ohne Naht. Freie Vereinigung der Chirurgen Berlins. 10. Juli 1899.

- Forgue, Die Freilegung des hinteren Abschnittes der Urethra vor der Prostata, ohne Leitsonde bei der Urethrotomia externa. Deutsche Zeitschr. f. Chir. Bd. 75.
- Füller, Good results following urethral resections. Med. news. 1896. July.
- Galatzi, Rétrécissements congénitaux de l'urètre. Incontinence diurne. Urétronomie interne, guérison. Annal. d. malad. d. org. gén. urin. 1906.
- Genouville, Association Française d'urologie. IV. Congrès. Oct. 1899.
- Goldberg, Die Urethrotomia interna. Deutsche Zeitschr. f. Chir. Bd. 57.
- Goldmann, Die ausgiebige Mobilisation der Harnröhre. Ein Verfahren zur Nahtvereinigung von grösseren Defecten. Brun's Beiträge. Bd. 42.
- Guiard, Association française d'urologie. IV. Congrès. Oct. 1899.
- Guelliot, Note sur l'électrolyse de l'urètre. Bull. et mém. de l. soc. de chir. d. Paris. T. XIX.
- Guyon, De la réséction partielle de l'urètre périméale, suivi de restauration immédiate et totale. Gaz. hepd. d. méd. et de chir. No. 20.
- Hägler, Zur Behandlung der Harnröhrenverletzungen und ihrer Folgen. Deutsche Zeitschr. f. Chir. 1889.
- Herescu et Danielopol, Ueber die blennorrhische Strictur der Pars membranacea urethrae. Spitalul. 1905.
- Jaja, Contributo allo studio della suttura immediata del' uretra nelle rotture traumatiche. Morgagni 1902. No. 6.
- Israel, Bericht über die in der Abtheilung Sonnenburg in den letzten 8 Jahren ausgeführten Urethrotomien. Deutsche Zeitschr. f. Chir. Bd. 51.
- Kalischer, Zur Behandlung der Harnröhrenverletzungen. Deutsche med. Wochenschrift. 1893.
- Kaufmann, Verletzungen und Krankheiten der männlichen Harnröhre und des Penis. Deutsche Chirurgie. Lief. 50a. Literatur.
- Kocher, Chirurgische Operationslehre. 1902.
- Körte, Freie Vereinigung der Chirurgen Berlins. 11. Juli 1898. Centralbl. f. Chir. No. 42. 1898.
- Lavaux, Congrès franç. d. Chir. Oct. 1894. Centralbl. f. Chir. No. 17. 1895.
- Lauwers, Dangers de l'urétronomie interne. Journ. d. Chir. et An. de la soc. belg. de chir. 1901.
- Lenander, Ueber die Behandlung der Ruptur der hinteren Harnröhre. Dieses Archiv. Bd. 54. Literatur.
- Lissjanski, Beitrag zur Frage der impermeablen Harnröhrenstricturen. Monatsberichte für Urologie. Bd. 9. Heft 10.
- Derselbe, Zur Therapie der impermeablen Harnröhrenstricturen. Practischeski Wratsch 1903.
- Lohnstein, Beitrag zur Behandlung der callösen resilienten Strictur. Berl. klin. Wochenschr. No. 44. 1900.
- Legu et Cestan, Des indications opératoires dans les rétrécissements traumatiques de l'urètre. Annales des malad. des org. gen. urin. 1893.
- Ljungren, Ueber die Wiederherstellung der hinteren Harnröhre aus den Weichtheilen des Dammes. Deutsche Zeitschr. f. Chir. Bd. 47.

- Lydston, Contributions to the surgery of the urethra. Ann. of surgery. 1904.
- Derselbe, Stricture of the urethra. Chicago. 1893.
- Derselbe, One Stricture of the urethra. Times and register. Philadelphia. 1893.
- Martens, Verletzungen und Verengerungen der Harnröhre. Bibliothek Coler-Schjerning. Bd. 12. 1902.
- Mankiewitsch, Freie Vereinigung der Chirurgen Berlins. 11. Juli 1898. Centralbl. f. Chir. No. 42. 1898.
- Meusel, Heilung einer ausgedehnten Harnröhrenzerreissung durch Ueberpflanzen des inneren Vorhautblattes. Berl. klin. Wochenschr. 1888.
- Miller, Perineal section for stricture etc. New-York med. record. 1903.
- Mignon, Subluxation du pubis et rupture de l'urèthre membraneuse. Journ. de chir. et an. de la soc. belg. de chir. 1901.
- Mincer, IX. Congress polnischer Aerzte und Naturforscher zu Paris. Centralbl. f. Chir. 40. 1900.
- Michael, A report of eight additional cases of perineal sections. Med. news 1892.
- Moreau, Observations d'urèrectomie. Bul. d. l'acad. méd. d. Belg. 1897.
- Newman, Result of electrolyse in the treatment of the urethral strictures. New York med. record. 1897.
- Nicolich, Sur un cas de rétrécissements de l'urètre. Annales des malad. des org. gen. urin. 1892.
- Noguès, De la réparation de l'urètre périnéale. Thèse d. Paris. 1892.
- Oberst, Die Zerreibungen der männlichen Harnröhre und ihre Behandlung. Volkmann's klin. Vorträge. No. 210.
- Oestreicher, Ueber interne Urethrotomie. Wiener klin. Wochenschr. 1905.
- Paoli, Contributto allo studio esperimentalì della resecoione dell' urethra. Perugia. 1897.
- Posner, Zur Würdigung des Lefort'schen Verfahrens bei der Stricturebehandlung. Berl. klin. Wochenschr. 1892.
- Poncet, Résultat éloigné de l'urètrostomie périnéale. Gaz. des hôp. 1899.
- Pousson, La resection de l'urètre périnéale. Annales des malad. des org. gen. urin. 1895.
- Ravasini, Vorläufige Mittheilungen über interne Urethrotomia. Wiener klin. Wochenschr. 1905.
- Remete, Das Thiosinamin, ein Hilfsmittel in der Behandlung der Harnröhrenstricturen. Centralbl. für die Krankheiten der Harn- und der Sexualorgane. Bd. 26. 1905.
- Routier, Traitement de rétrécissements de l'urètre. Méd. mod. 1895.
- Rose, Freie Vereinig. d. Chirurgen Berlins. Centralbl. f. Chir. No. 1. 1894.
- Rovsing, An resection of urethra med impermeable stricture. Hospitales tidende. Centralbl. f. Chir. 1894.
- Regnier, Traitement par l'électrolyse de rétrécissements de l'urètre. Bul. et mém de l. soc. de chir. d. Paris. 1893.
- Reinhart, Ueber die Urethrotomia externa. Berl. klin. Wochenschr. 1891.

- Reybard, *Traité pratiques des rétrécissements du canal de l'urètre*. 1853.
- Riche, *Contributions au traitement des ruptures de l'urètre membraneuse*.
Bul. et mém. d. l. soc. d. chir. de Paris. 1905.
- Derselbe, *Fracture du bassin avec rupture de l'urètre*. *Gaz. des hôp.* 1903.
- Selhorst, *Treatment of cicatricial strictures of the urethra with the electrolytic needle*. *British med. Journ.* 1906.
- Schmid, *Ueber Behandlung und Dauerergebnisse bei Verletzungen und Verengerungen der männlichen Harnröhre*. *Brun's Beiträge*. Bd. 45.
- Derselbe, *Zwei technische Bemerkungen zur Harnröhrenstricturbehandlung*.
Deutsche Zeitschr. f. Chir. Bd. 47.
- Sonnenburg, *Freie Vereinigung der Chirurgen Berlins*. *Centralbl. f. Chir.*
No. 1. 1894.
- Schlifka, *Ueber Urethrotomia interna*. *Wiener med. Presse*. 1899.
- Tédénat, *Des rétrécissements de l'urètre postérieure*. *Province méd.* 1906.
- Thermann, *Zur Frage der Behandlung der Harnröhrenstricturen mit Resection*.
Centralbl. f. Chir. No. 45. 1903.
- Thompson, *Die Stricturen und Fisteln der Harnröhre*. München. 1888.
Uebersetzt von Casper.
- Tonon, *De la resection et de la suture de l'urètre*. *Bul. et mém. de l. soc. de chir. de Paris*. 1893.
- Vignard, *Resection de l'urètre dans les cas de rétrécissements traumatiques*.
Arch. prov. d. Chir. T. 1.
- Wasiliew, *Die Traumen der männlichen Harnröhre*. *Historische, anatomische, klinische Untersuchungen*. 1899. 1901. *Literatur*.
- Watson, *An analysis of 100 cases of urethral strictures etc.* *Centralbl. f. Chir.* No. 51. 1895.
- Wossidlo, *Zur Dilatationsbehandlung der Harnröhrenstricturen*. *Berl. klin. Wochenschr.* No. 6. 1896.
- Derselbe, *Die Stricturen der Harnröhre und ihre Behandlung*. Leipzig. 1897.
- Zembrzuski, *Ueber die Resultate der inneren Urethrotomie nach Maisonneuve*. 1900. *Centralbl. f. Chir.*
- Zadok, *Association française d'urologie*. IV. Congrès. 1899. Oct.
-

LIII.

(Aus der chirurgischen Klinik zu Halle a. S. — Director:
Geh.-Rath Prof. v. Bramann.)

Ueber Cholecystectomie.¹⁾

Von

Prof. Dr. F. Haasler,

Oberarzt der Klinik.

(Mit 1 Textfigur.)

Nach den Publicationen der letzten Jahre hatte es den Anschein, als hätte unter den Operationen an den Gallenwegen die Cystectomie immer mehr Anhänger gewonnen und wäre an die erste Stelle getreten. Neuerdings sind jedoch gegen sie von verschiedenen Seiten Einwände und Warnungen laut geworden. Wenig Gewicht ist wohl auf die Gründe jener Warner zu legen, die bei der Anpreisung alter und neuer steinlösender Mittel befiessen sind, die Gefahren der Operation in falschem Lichte zu zeigen, und mit einseitig und willkürlich aus älteren Veröffentlichungen zusammengestellter Statistik Mortalitätsziffern zu construiren, wie sie kaum für die Anfangsjahre der Gallensteinchirurgie zutreffen, für ihren heutigen Stand ohne jede Berechtigung sind. Auf diese Beweisführung einzugehen, erübrigt an dieser Stelle.

Anders verhält es sich jedoch mit jenen Einwänden, die von berufenster chirurgischer Seite in neuester Zeit gegen die Cholecystectomie erhoben worden sind, so von Robson²⁾, von Kocher³⁾ und Anderen.

¹⁾ Vorgetragen am 3. Sitzungstage des XXXVI. Congresses der Deutschen Gesellschaft für Chirurgie, 5. April 1907.

²⁾ Brit. med. journ. 1906.

³⁾ Lanzenh. Arch. Bd. 81.

Die Ectomie soll danach gefährlicher sein, als die Cystostomie, Blutung und Peritonitis, dann aber auch Lungencomplicationen sollen die Resultate verschlechtern. Acute Magendilatation, Blutbrechen soll nach der Operation öfters auftreten. Auch werden Bedenken dagegen erhoben, dass die Gallenblase ein überflüssiges, physiologisch werthloses Organ sei. Als Sammelbecken, besonders in der Verdauungspause sei sie wichtig; bei ihrem Ausfall bildeten sich vicariirende Reservoirs, Aussackungen des Hauptganges oder blasenähnliche Divertikel am Cysticusstumpf, wie sie auch im Thierexperiment beobachtet wurden (Haberer). Diese Gebilde könnten zu neuen Entzündungen, Recidiven oder Pseudorecidiven Anlass geben.

Aus diesen Gründen befürworten manche Chirurgen die Cystostomie, Kocher die Cystendyse, und wollen die Cystectomy nur bei sehr eingengter Indicationsstellung gelten lassen.

Ich habe unsere Resultate bei Cystectomy auf diese Vorwürfe hin geprüft, die Operationen, die seit 1904 von Geh. Rath v. Bramann und von mir ausgeführt worden sind, daraufhin durchgesehen. Es sind 50 Cholecystectomien. Die in früheren Jahren vorgenommenen Operationen sind nur aus praktischen Gründen, nicht etwa mit Rücksicht auf die Statistik fortgelassen. Die Ectomie wurde vorher nur selten bei uns ausgeführt, die anderen Operationsmethoden, besonders die Cystostomie herrschten vor. Die Cystectomy theilt mit anderen Operationen an den Gallenwegen (Cystostomie in früheren Jahren, Hepaticusdrainage) die Gefahr der zu häufigen und schematischen Anwendung. Wenn dagegen Einspruch erhoben wird, ist er als berechtigt anzuerkennen. Sie soll mit Auswahl und nicht immer in derselben Weise zur Anwendung kommen.

Ich möchte drei Arten der Cystectomy unterscheiden: gewöhnliche Ectomie, Ectomie mit Leberresection, subseröse Ectomie mit Hepatopexie. Vorausschicken möchte ich, dass in unserem Material mit verschwindenden Ausnahmen nur Fälle sich befinden, bei denen nach erfolgloser, meist lange dauernder interner Behandlung die Operation durch andauernde Beschwerden oder durch ernste Complicationen dringend indicirt war. Sogenannte Frühoperationen fehlten fast völlig. Dementsprechend fanden sich auch meist erhebliche pathologische Veränderungen an den Gallenwegen.

Ihre besondere Art bestimmt das Vorgehen im einzelnen Falle. Auf die grosse Mannigfaltigkeit der Befunde, welche die Entscheidung beeinflussen können, soll an dieser Stelle nicht eingegangen werden, nur einige wenige Gesichtspunkte mögen hervorgehoben werden.

Wenn nicht Gegenindication, die weiter unten besprochen werden soll, besteht, wird jede steinkranke, entzündete oder sonst krankhaft veränderte Gallenblase extirpirt. Es ist dies das rationellste und sicherste Mittel, Recidive der Entzündung, Steinrecidive zu verhüten, die Entwicklung des Carcinoms zu bekämpfen. Die Therapie des Gallenblasenkrebses besteht in der Exstirpation nicht carcinomatöser Gallenblasen. Bei der Ectomie hat man Gewissheit, Divertikel und Pseudodivertikel nicht zu übersehen, ebensowenig Durchbruch in den hepato-cystischen Raum, ins Lebergewebe selbst.

Die gewöhnliche Ectomie kann von der Kuppe beginnen, oder sich an die Inspection der tiefen Gallenwege gleich anschliessen. Diese muss selbstverständlich jeder Operation an den Gallenwegen voraufgehen, ebenso die Prüfung der Nachbarorgane, vor Allem aber auch eine möglichst eingehende Untersuchung der Leberoberfläche. Nicht nur die groben Veränderungen, wie Leberabscesse und drohende Perforationen, auch andere Arten cholangitischer Herde können unter der Kapsel bemerkbar sein und einen Eingriff erfordern. Auch intrahepatische Steinherde, meiner Ansicht nach eine Hauptursache der Steinrecidive im Choledochus, kann man auffinden und zu beseitigen versuchen. Es macht nichts aus, dass nur ein Theil der Leberoberfläche der Untersuchung zugänglich ist, gerade die in den vorderen Abschnitten der Lappen nach den freien Rändern hin gelegenen Entzündungsherde sind die gefährlichsten, sie sind aber auch am leichtesten aufzufinden und zu beseitigen.

Auch abgesehen von solchen Leberherden wird die möglichst genaue Beachtung von Grösse und Consistenz der Leber, vom Verhalten der Glisson'schen Kapsel werthvoll sein für die Beurtheilung jedes Falles, für die Prognose. Es ist auffallend, wie wenig dieser selbstverständlichen Forderung in manchen chirurgischen Publicationen entsprochen wird, nach denen es fast scheint, als sei die Nachbarschaft zwischen Leber und Gallenwegen eine zufällige.

Bei manchen anderen Autoren spielt die biliäre Cirrhose meiner Ansicht nach eine etwas zu wesentliche Rolle. Sie ist eine relativ seltene Erkrankung und sollte nicht zur bequemen Erledigung dem Bestehen einer cholangitischen Leberveränderung gleichgesetzt werden.

Schliesst man die Exstirpation der Gallenblase vom Cysticus und Blasenhalsher gleich an die Inspection der tiefen Gallenwege an, so hat das gerade beim Bestehen schwieriger Lageverhältnisse oder von Anomalien im Verlauf der Gänge und Gefässe den Vortheil, dass dieser schwierigste Theil der Operation gleich bei diesem Anlass erledigt wird, dass man diese Region nicht nochmals aufzusuchen braucht. Das Hervorziehen und Lösen der Gallenblase ist vereinfacht. In anderen nicht complicirten Fällen beginnt man die Ablösung von der Kuppe her.

Schwierigkeiten können, abgesehen von Verwachsungen, Perforationen mit abnormer Communication, auch bedingt sein durch Divertikel und Pseudodivertikel am Blasenhalsher, die sich gegen den Choledochus oder Hepaticus vorstülpen oder an diese Gänge anlegen, einen Cysticus vortäuschend.

Auch stark entwickelte, in Adhäsionen gebettete Lymphdrüsen der Gänge können zu Verwechselungen Anlass geben. Gelegentlich findet man einen auffallend gewundenen Gefässverlauf an der Art. hepatica (und Vena port.) mit bogenförmigen Vorsprüngen. Ursache ist eine Verkürzung des Choledochus durch Schrumpfung bei chronischer Entzündung.

Die Ablösung der Gallenblase von der Leberunterfläche gelingt meist leicht, am leichtesten am Blasenhalsher, wo lockeres Gewebe event. mit reichlicher Fetteinlagerung das Isoliren bequem macht. Auch am vesico-hepatischen Raum ist der Zusammenhang zwischen Blasenwand und Leber ein sehr lockerer bis auf die stärkeren Gefässe, die besonders an seinem Rande von Leberparenchym zur Blase ziehen. Diese Gefässe können besonders bei acutem Aufblammen chronischer Entzündungen sehr beachtenswerthes Lumen haben. Perforationen der Blasenwand gegen die Leber hin, abnorm einmündende Gallengänge, Divertikel können modificirtes Vorgehen erforderlich machen. Gegen die Kuppe der Gallenblase hin muss meistens ein festerer Zusammenhang gelöst werden.

event. unter Mitnahme kleiner Theile von Lebersubstanz oder bindegewebig umgewandelten Parenchyms.

Auf die Versorgung des Leberbettes, des Cysticusstumpfes, der Blutgefäße komme ich weiter unten noch zurück.

Diese Art der Cystectomie stellt das Normalverfahren dar, es wurde in der überwiegenden Mehrzahl unserer Fälle ausgeführt.

Eine ausgiebige Resection von Lebergewebe, meist in Keilform und stets im Zusammenhang mit der Gallenblase ist bei besonderer Indication vorzunehmen.

Indicirt ist diese Methode bei carcinomatöser und carcinomverdächtiger Gallenblase, d. h. bei allen Tumoren, wenn sie auch nicht sicher krebsiger Natur sind, bei Papillomen, papillären Wucherungen, verdächtigen Granulationsbildungen oder Geschwüren der Gallenblasenschleimhaut; ebenso bei chronisch veränderten derben Gallenblasen, sowie bei chronischen Empyemen, wenn sie der Leber fest ansitzen. Es muss nachdrücklich auf die grosse Häufigkeit des Zusammentreffens von chronischem Empyem und Gallenblasencarcinom hingewiesen werden. Schon früher haben wir mehrfach nach Cystostomie bei Empyem das Hervorwuchern eines Carcinoms aus der Gallenblasenfistel beobachtet. Unter den letzten 50 Fällen von Ectomie fand sich in 5 Fällen die nachweisbare Gemeinschaft von Carcinom und Empyem. Die Beobachtungen anderer Chirurgen (Czerny u. A.) sprechen ebenfalls hierfür.

In der radicalen Entfernung derartiger verdächtiger Gallenblasen mit dem darüberliegenden Leberparenchym, gegebenen Falls in grosser Ausdehnung, wird die erfolgreiche Behandlung des Gallenblasencarcinoms bestehen. Die Operation des bereits sicher anzusprechenden Carcinoms wird fast immer zu spät kommen. Wir haben unter unseren einschlägigen Fällen, selbst bei ausgiebigster Resection einen Dauererfolg nicht gesehen. Zwar geht auch in solchen Fällen die Heilung oft ohne Störung von statten, doch wenige Monate nach der Entlassung ist das Recidiv nachweisbar, der infauste Verlauf nicht mehr abzuwenden.

Bei der Operation verfahren wir, wie bei anderen Leberresectionen in der Weise, dass die parenchymatöse Blutung durch Kettennähte, blutende Gefäße und sichtbare Gefässlumina durch

Unterbindung versorgt werden. Den Thermokauter vermeide ich bei allen derartigen Operationen. Selbst in der Tiefe der Leber, nahe der V. cava, lassen sich Unterbindungen, wenn auch mit Schwierigkeiten, ausführen.

Die Leberwundfläche wird in sich geschlossen, die convexe Fläche der Unterfläche genähert, der keilförmige Defect zum engen Spalt zusammengelegt, durch Kapselnähte zum Schwinden gebracht.

Als dritte Methode kommt die subseröse Cystectomie mit Hepatopexie in gewissen Fällen in Anwendung, und zwar in etwas anderer Ausführung, als ich es in einer vorläufigen Mittheilung auf der Stuttgarter Naturforscherversammlung angegeben habe. Das Vorgehen eignet sich für chronische Fälle, bei denen zugleich, wie es so häufig zutrifft, eine partielle Hepatoptose besteht. Die seltener totale Hepatoptose ist für diese Art der Behandlung nicht geeignet.

Witzel¹⁾ führt die subseröse Ectomie in der Absicht aus, eine möglichst vollkommene Versorgung des Leberbettes durch Vernähen der gespaltenen Serosahülle zu erreichen, einen festen Verschluss der Bauchdecken nach der Ectomie ausführen zu können. Aseptische Stielversorgung wird auf diese Weise erreicht, die Gefahr ausgedehnter Adhäsionsbildung von der Wundfläche der Leber-nische her vermieden.

In ähnlicher Absicht haben andere Chirurgen und auch wir in mehreren Fällen das Leberbett zu versorgen gesucht durch Bildung seitlicher Serosalappen und Nahtverschluss der aneinander gelegten Lappen. Ein solches Vorgehen drängt sich geradezu auf, wenn man die Ectomie einer sehr beweglichen, mit richtigem Mesenterium an der Leber befestigten Gallenblase vornimmt. Immerhin ist ein solches Verfahren wesentlich verschieden von der Witzel'schen Methode der subserösen Ausschälung der ganzen Gallenblase.

Da ich die subtile Versorgung des Leberbettes nicht für so wichtig halte, verwende ich den Serosaschlauch der Gallenblase zur Bildung eines Aufhängebandes. Schon von der geringen Fixation des Leberlappens, den die einfache Cholecystostomie be-

¹⁾ Centr. f. Chir. 1906.

dingt, haben manche Kliniker einen günstigen Einfluss beobachtet. Die Befestigung erfolgt jedoch hierbei nicht an geeigneter Stelle, kann nicht von dauernder Wirkung sein.

Durch unser Vorgehen wird ein solcher Effect in wesentlich energischerer Weise erzielt, der bewegliche Lappen in guter Stellung befestigt, bei nothwendiger Drainage der tiefen Gallenwege der Zugang zu diesen freigehalten.



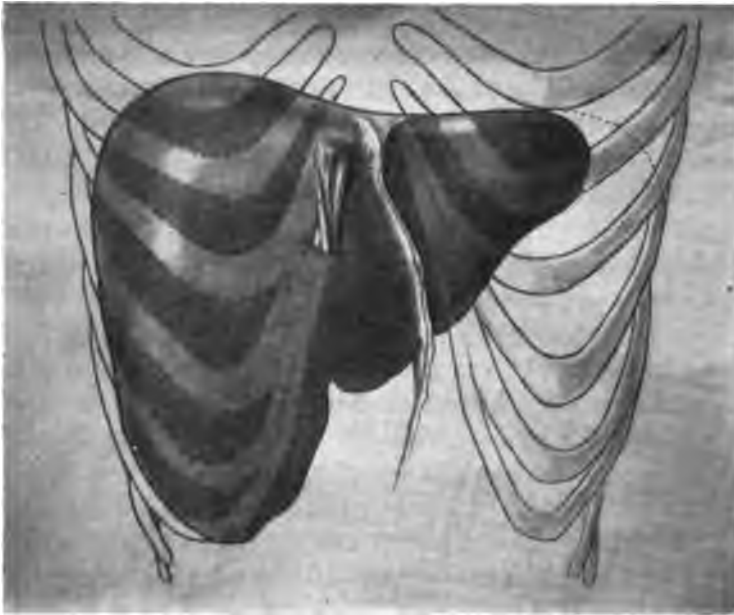

Schematische Darstellung der Hepatopexie bei subseröser Cystectomy.

Geeignet für das Operationsverfahren sind solche Fälle, in denen das Gallensteinleiden mit einer abnormen Beweglichkeit des rechten Leberlappens zusammenfällt, mit ausgeprägtem Schnürleberlappen, flottirendem Lappen, Riedel'schem Lappen. Bekanntlich können diese Lappenbildungen auch ohne Vorhandensein von Steinen durch mechanische Schädigung der Gallenwege zu den klinischen Erscheinungen des Gallensteinanfalls Anlass geben. Auch für manche derartige Fälle würde ich die Operation empfehlen, wenn eine andere Ursache der Beschwerden sich ausschliessen lässt.

Zunächst wird die subseröse Ectomie ausgeführt, indem die Serosa parallel dem Hauptaste der Art. cystica und rechts von dieser gespalten und die Blase vorsichtig aus ihrer Hülle gelöst wird. Diese Auslösung gelingt oft überraschend leicht. Wird sie durch Verwachsungen, stark veränderte Wandpartien von geringer Ausdehnung erschwert, so nimmt man bei der Schnittführung schon auf diese Rücksicht und lässt hier die Serosa mit der Gallenblase in Zusammenhang. (Am Cadaver ist die Ausschälung schwieriger als bei der Operation am Lebenden.) Die Blutung ist, da die Art. cystica und die Hauptvenen geschont werden, sehr geringfügig.

Gegen den Gallenblasenhals und den Cysticus gelingt die Auslösung meist besonders leicht. Der Cysticus wird dicht am Choledochus durchtrennt und durch Ueberrähen versorgt. Die Hauptgefäße der Gallenblase bleiben selbstverständlich intact. Ein provisorisches Abklemmen des Cysticus, wie es Witzel vornimmt, muss mit Rücksicht auf die Gefäße vermieden werden. Die leere Gallenblasenhülle wird nun in der Gegend der Kuppe auf eine kurze Strecke von Leberrand und Leberunterfläche gelöst, doch womöglich mit Erhaltung stärkerer Gefässbildungen, die gegen den Gallenblasenhals von der Leber zur Blase treten. Damit ist die Bildung des Neoligaments beendet.

Nun wird mit starker Sonde und Kornzange stumpf ein Canal durchs Leberparenchym gebohrt, unter Vermeidung der ziemlich constanten, sagittal verlaufenden stärkeren Gefäße des rechten Lappens. Das Band soll nicht etwa um den Leberrand herumgeschlagen werden, es würde das keine sichere Führung geben, vor Allem würde die Befestigung bei eintretender Leberverkleinerung gelockert werden, auch eine geeignete Stelle zur Fixation lässt sich so nicht erreichen. Den Weg durch das Leberparenchym wähle ich je nach der Form des beweglichen Lappens. Soll der ganze rechte Lappen gehoben werden, so gehe ich oberhalb der Gallenblasenincisur hindurch, bei Schnürleberlappen durch die verdünnte Basis, bei anderen Formen an entsprechender Stelle.

In manchen Fällen ist die Serosahülle zart und dünn, liefert demgemäss ein wenig festes Band, für gewöhnlich ist jedoch reichliches und festes Material zur Verfügung, in einigen Fällen war sogar der Serosaschlauch so massig, dass nur ein Theil zur Liga-

mentbildung Verwendung finden konnte. Es handelte sich hierbei um Gallenblasen, die nach zahlreichen früheren Entzündungen im Beginn der Schrumpfung waren, bei gleichzeitig bestehendem Chole- dochusstein. Die Länge des Bandes reichte in allen Fällen für den beabsichtigten Zweck aus, das Serosaband liess sich mit der Kornzange bequem durch den Canal im Lebergewebe an die Con- vexität ziehen und hier zwischen Glisson'scher Kapsel und Dia- phragma ausbreiten. Die Blutung aus dem Leberparenchym war stets minimal und stand, sobald das Band hindurchgezogen war. Das Band hat eine erhebliche Festigkeit und gestattet einen starken Zug, selbst recht voluminöse Leberlappen folgen spielend.

Ich habe nun in den ersten Fällen das neue Aufhängeband an der 8. Rippe befestigt, indem ich es an der Stelle, wo es aus der Glisson'schen Kapsel austrat, mit zwei Nähten fasste, die ich um die Rippen führte. Den Ueberschuss des auf der Convexität der Leber ausgebreiteten Bandes fixirte ich mit feinen Nähten gegen das Zwerchfell, die Glisson'sche Kapsel wurde leicht scarifi- cirt.

In den letzten Fällen bin ich noch weiter nach innen und oben bei der Befestigung gegangen, etwas nach aussen von der Mammaria am Rippenrande, mit der Naht bis auf die Rippen gehend, aber nicht sie umgreifend.

In einigen Fällen kürzte ich gleichzeitig durch einige Nähte das schlaaffe Ligamentum falciforme.

Ich beabsichtige, möglichst weit oben und medianwärts eine breite Verwachsung des neuen Aufhängebandes mit Glisson'scher Kapsel einerseits, dem Peritoneum am Rippenrand und Zwerchfell andererseits herzustellen, dadurch den beweglichen Lebertheil dauernd zu heben. In seinem hinteren Abschnitte ist der rechte Leberlappen bekanntlich weit besser befestigt, die hinteren Bänder und die Fixation an der Cava bleiben straff, die vorderen Band- verbindungen werden gelockert und geben nach, dadurch kommt die partielle Hepatoptose zu Stande.

Dadurch, dass ich die Insertion des neuen Aufhängebandes weit nach oben und nach der Gegend der Vena cava lege, will ich ein Versagen der Fixation bei einer Verkleinerung der Leber, wie sie ja nach Beseitigung der Gallensteine, nach Aufhören der Entzündung häufig ist, vermeiden. Nach dieser Richtung, gegen

die rechte Zwerchfellkuppe, gegen die Vena cava hin, erfolgt jede Volumverminderung der Leber; vom Embryonalorgan bis zur senil atrophischen Leber, von den stärksten Leberschwellungen zur cirrhotischen Schrumpfung, geht die Verkleinerung stets denselben Weg. Dieses Moment berücksichtigen die meisten Methoden der Hepatopexie nicht, wenn sie die Befestigung des Leberrandes an einer zu tiefen Stelle des Peritoneum parietale oder der Bauchwand vornehmen.

Mein Vorgehen ahmt natürliche Vorgänge der Ligamentbildung nach, wie sie beim Lig. teres, beim Lig. umbil. med. u. A. zu treffen: aus einem für die Function früher wesentlichen Theil wird nach Ausfall der Function ein einfaches Ligament.

Für totale Hepatoptose soll das Verfahren keine Anwendung finden.

Gute Dienste leistete die Methode auch in Fällen, in denen Cystectomie und Hepaticusdrainage angezeigt ist, und gleichzeitig ein weit herabsinkender rechter Leberlappen vorhanden ist, der für die Hepaticusdrainage hinderlich ist. Die subseröse Ectomie mit Hepatopexie schafft hier sehr einfache Abhilfe.

Ich habe bisher in 7 Fällen dieses Operationsverfahren angewendet, stets mit befriedigendem Erfolge. In einigen Fällen reichte der flottirende Lappen bis in die Fossa iliaca, war von anderer Seite für Wanderniere, Colontumor, gehalten worden. Nach der Operation stand der Leberrand am Rippenbogen. Bei der Nachuntersuchung der erst operirten Fälle, die vor etwa 9 Monaten operirt wurden, fand ich gute Dauerresultate.

Die Patienten müssen 3 Wochen nach der Operation liegen, dürfen dann aufstehen, müssen sich noch einige Zeit schonen, Leibbinde tragen.

Einige, bei denen die Fixation etwas weit nach aussen vorgenommen, und die Rippe mit den Nähten umfasst war, klagten in der ersten Zeit nach der Operation und auch nach der Entlassung über unangenehme Empfindungen oder auch Schmerzen bei linker Seitenlage. Seit ich die Befestigung in der oben beschriebenen Weise modificirt habe, habe ich diese Klagen nicht mehr gehört.

Das Operationsverfahren bietet keine technischen Schwierigkeiten, die Operationsdauer wird nicht wesentlich verlängert, Gefahr

der Blutung ist ausgeschlossen oder vermindert, da der Hauptstamm der Art. cystica intact bleibt, das Leberbett der Gallenblase wird zum grössten Theil serös gedeckt, im vordersten Abschnitt kann man es, wenn nöthig, durch Lebernähte von Rand zu Rand versorgen.

Bei jeder Cholecystectomie, welche Operationsmethode man auch wählt, bleibt die Hauptsache die Blutstillung, die Gefässversorgung, ziemlich unwesentlich ist die Versorgung des Cysticus.

Von einigen Chirurgen scheint noch der Thermocauter zur Blutstillung verwendet zu werden; weder an den Gallenwegen, noch im Lebergewebe sollte er in Anwendung kommen, stets sollen Unterbindungen ausgeführt werden. Dann werden Nachblutungen und tödtliche cholämische Blutungen wohl immer seltener werden. Von letzteren liest man längst nicht mehr soviel, wie in der Anfangszeit der Gallensteinchirurgie.

Ob man den, dicht am Choledochus durchschnittenen Cysticus unterbindet, oder in dieser oder jener Art übernäht, ist wohl ziemlich gleichgiltig. Selbst Fälle, in denen der offene Gang entschlüpfte und ohne Versorgung geblieben war, sind ohne Störung geheilt (Kocher u. A.). Ebenso sehen wir ja auch die Incisionen am Choledochus und Hepaticus nach Drainage dieser Gänge überraschend schnell heilen. Wir verzichten allerdings nach der Cystectomie nicht auf ein kleines Drain, das in die Gegend des Cysticusstumpfes geführt und am äusseren Rectusrande herausgeleitet wird. Es giebt dies Sicherheit gegen die bei völligem Verschluss der Bauchwunde von Anderen öfters beobachteten Gallenergüsse in die Bauchhöhle mit allgemeiner Peritonitis oder localisirter Abscedirung. Eine nennenswerthe Verzögerung der Heilung bedeutet die Drainage nicht. Die Bildung eines Bauchbruches ist bei der Lage und Kleinheit der Drainagelücke der Bauchdecken ausgeschlossen. Als Schnittführung haben wir den Schrägschnitt am rechten Rippenrande, eventuell mit verlängerndem Längsschnitt nach oben und unten hin, beibehalten.

Nach dem oben Gesagten ergiebt sich die Indicationsstellung für eine jede der Methoden der Cystectomie.

Die subseröse Ectomie wird hiernach nur in einer kleinen Anzahl chronischer Fälle Anwendung finden; bei acuten Entzündungen, phlegmonösen und gangränösen Gallenblasen, sowie bei

chronischen Entzündungen mit starker Wandveränderung und Schrumpfung muss die totale Ectomie ausgeführt werden. Besteht Carcinomverdacht bei suspecten Wandveränderungen oder chronischem Empyem, so wird am besten Ectomie mit Keilresection des benachbarten Lebergewebes ausgeführt, ebenso wenn sicheres Carcinom vorliegt, und der Versuch der radicalen Entfernung noch angezeigt ist.

Gegenindication gegen die Ectomie geben gleichzeitig bestehende Krankheiten der tiefen Abschnitte des Choledochus oder des Pankreas und seiner Umgebung. Die Gallenblase ist in solcher Fällen dünnwandig, lang, geschlängelt, offen. In solchen Fällen soll man, wenn nöthig, die Entfernung der Steine ausführen und eine Fistel anlegen. Solche Gallenblasen können später für Anastomosenbildung werthvoll sein. Ebenso kann man die Gallenblase erhalten bei Frühstadien der Steinerkrankung jugendlicher Individuen, wenn sie zart, dünnwandig, ohne sichtbare Wandveränderungen ist; ferner in Fällen, in denen sich keine Steine und minimale oder überhaupt keine krankhaften Veränderungen finden. Auch wenn hier bei der Operation die Nachbarorgane, Magen, Duodenum, Pankreas, rechte Niere, Lymphdrüsen, intact erscheinen, können die Beschwerden, selbst wenn sie typischen Charakter tragen, doch unabhängig von der Gallenblase sein, durch Leberneuralgien (Ewald) oder auf ähnliche Weise zu erklären sein. Sodann wird man auch bei sonstiger Indication von der Ectomie absehen, wenn hohes Alter, grosse Schwäche und ähnliche Momente einen möglichst raschen und einfachen Eingriff erforderlich erscheinen lassen.

Bei einer derartigen Indicationsstellung für die Cholecystectomy können wir nach unseren Erfahrungen die Einwände, die gegen diese Operation erhoben worden sind, als berechtigt nicht anerkennen.

Dass der Ausfall des Reservoirs sich unangenehm bemerkbar macht, konnten wir bisher nicht beobachten; soweit Nachuntersuchungen angestellt werden konnten, fanden sich keine Störungen, die hierauf zu beziehen wären. Allerdings ist die seit den Operationen verfllossene Zeit noch zu kurz; später werden die Resultate auf diese Frage hin zu prüfen sein. Eventuell würde eine Cure alimentaire dem Uebelstande abhelfen. Zu bedenken ist ferner, dass die Mehrzahl der exstirpirten Gallenblasen doch längst nicht

mehr eine Function als regulirendes Reservoir erfüllen. Entweder sind sie durch Cysticusverlegung aus dem Gallenstrom völlig ausgeschaltet, oder mit Steinen, Granulationen, Geschwulstmassen, flüssigem pathologischem Inhalt, angefüllt.

Wir haben bisher in keinem von unseren Fällen eine spätere Operation auszuführen gehabt, bei der das Fehlen der Gallenblase eine Fistel- oder Anastomosenbildung erschwert oder unmöglich gemacht hätte. Solche Fälle sind aus der Literatur bekannt, sie werden jedoch bei der oben skizzirten Indicationsstellung wohl selten sein.

Eine grössere Infectionsgefahr bei der Cystectomy gegenüber der Cystostomie können wir nicht anerkennen. Eine Infection des Peritoneum in Folge der Operation wurde in keinem Falle beobachtet; umgekehrt konnte in einigen Fällen eine bereits ausgesprochene allgemeine Peritonitis durch Exstirpation der phlegmonös - gangränösen Gallenblase zur Ausheilung gebracht werden.

Eine grössere Blutungsgefahr ist ebenfalls nicht zuzugeben. Sorgfältigste Unterbindung ist wesentlich, Thermokauterisation und ähnliche Blutstillung ist zu verwerfen. Bei Leberwunden kommt neben der Nahtversorgung noch Tamponade in Anwendung.

Blutbrechen und acute Magendilatationen, wie sie von anderer Seite nach der Operation beobachtet worden sind, haben wir nicht gesehen. Lungencomplicationen, die nach Ectomie häufiger sein sollen, als nach Cystostomie oder Cystendyse (Kocher), traten nur zweimal bei den 50 Cystectomien auf, und hatten beide Male einen günstigen Ausgang. In dem einen Falle hatte zudem bis kurze Zeit vor der Operation Bronchialkatarrh bestanden, der nach der Operation wieder aufflackerte und zu leichter Bronchopneumonie führte.

Die Todesfälle, die wir zu beklagen hatten, betrafen ausschliesslich Carcinome und schwere Cholangitis mit Sepsis oder Leberinsufficienz. Auch in derartigen Fällen könnte eine frühzeitigere Operation noch Hilfe bringen.

Nach alledem überwiegen bei der Cholecystectomy die Vortheile erheblich, wenn nur mit Auswahl, nicht nach der Schablone operirt wird.

Echte Steinrecidive werden nach sachgemäss ausgeführter Ectomie wohl äusserst selten sein; wir haben sie nach unseren Operationen nicht gesehen, doch ist die Zeit nach den Operationen noch zu kurz, um darüber abschliessend zu urtheilen.

Renten-Recidive bei Kassenpatienten werden voraussichtlich häufiger werden, als sie es zur Zeit sind.

Nicht zu vermeiden werden weiterhin Pseudo-Recidive sein, wie sie auch nach anderen Gallensteinoperationen vorkommen. Schein-Recidive, die auf Neurasthenie, Hysterie, Enteroptose, Wanderniere oder andere Erkrankungen der Nachbarorgane, dann aber auch bei Frauen auf Genitalerkrankungen, dysmennorrhische und klimakterische Beschwerden zurückzuführen sind, jedoch von den Patienten als Gallensteinkoliken, als Recidive angesehen werden. Adhäsionsbeschwerden mögen dabei häufig eine Rolle spielen. Andere Fälle werden fälschlich für postoperative Recidive gehalten: in dieser Beziehung sind zwei unserer Fälle instructiv, die mit typischer Narbe und typischen Beschwerden in andere Behandlung kamen, für Recidive gehalten und mir zugeschickt wurden.

In beiden Fällen war überhaupt nicht an den Gallenwegen operirt, in einem war eine grosse Geschwulst mit ausgedehnten Adhäsionen für Carcinom angesprochen und nicht angerührt worden: im anderen handelte es sich um eine neurasthenische Patientin, die wegen heftiger Schmerzen zur Operation drängte, bei der der negative Operationsbefund einen Eingriff an den Gallenwegen nicht indicirt hatte.

Hinweisen möchte ich noch auf die fieberhafte Cholangitis, seltener Cholelithiasis, als Begleiterkrankung primärer Leberleider, speciell der beginnenden Cirrhose. Sorgfältige klinische Beobachtung, genaue Untersuchung der Leber bei der Operation wird den Eingriff bestimmen, Cystectomie ist natürlich ausgeschlossen. eine Combination von Cystostomie und Talma kann gelegentlich in Frage kommen.

Je sorgfältiger die klinische Untersuchung und Beobachtung, je exacter die Orientirung und specielle Indicationsstellung während der Operation, um so weniger wird man Misserfolge und Scheinrecidive haben.

Nicht zu vermeiden ist eine Art der Steinrecidive, gegen welche die Therapie bisher machtlos ist: auch bei Cystectomy und Hepaticusdrainage kann durch Nachschub intrahepatischer Concremente später ein Steinverschluss des Hauptganges veranlasst werden. Solche intrahepatische Herde sind bei länger bestehender Cholangitis nichts Seltenes; der Versuch, sie von der Leberoberfläche anzugreifen, ist bisher nur ausnahmsweise geglückt, sollte jedoch bei begründetem Verdacht auf derartige Herde nicht unterlassen werden.

LIV.

(Aus der chirurgischen Klinik zu Leipzig.)

Ueber Meteorismus nach Bauchcontusionen.

Von

Privatdocent Dr. H. Heineke,

1. Assistent der Klinik.

Das klinische Bild der intraabdominellen Verletzungen ist in den letzten Jahren so oft besprochen und beschrieben worden, dass es unmöglich erscheinen könnte, diesem Bilde noch neue Züge hinzuzufügen. In den letzten Jahren habe ich aber Gelegenheit gehabt, an dem sehr grossen Verletzungsmaterial der Leipziger Klinik bei Bauchcontusionen wiederholt ein Symptom zu beobachten, das in der Literatur kaum erwähnt wird und das sicher auch sehr selten und ungewöhnlich ist, nämlich einen kurz nach dem Trauma entstehenden und beträchtlichen Umfang erreichenden Meteorismus.

„Kurz nach der Verletzung“ sei nochmals ausdrücklich hervorgehoben; dass im weiteren Verlaufe der Bauchverletzungen Auftreibung des Leibes aus den verschiedensten Ursachen vorkommen kann, ist nichts Neues.

Hier sind nur solche Fälle gemeint, bei denen der Meteorismus unmittelbar nach dem Trauma auftrat und bereits bei der Aufnahme im Krankenhaus, die durchschnittlich 1—2 Stunden nach der Verletzung erfolgte, festzustellen war.

Ich will gleich hier hervorheben, das es sich um Fälle handelt, bei denen weder eine Verletzung eines parenchymatösen Organs mit innerer Blutung noch eine Zerreissung des Magens oder des Darmes vorgelegen hat, um Fälle, die meist nicht operirt wurden, und ohne Operation zur Heilung gelangt sind.

Für das Krankheitsbild, dass wir nach inneren Bauchverletzungen zu sehen gewohnt sind, ist, wie jetzt allgemein anerkannt wird, besonders charakteristisch die brettharte Spannung der Bauchmuskeln. Bekanntlich hat Trendelenburg¹⁾ zuerst nachdrücklich auf die grosse diagnostische Bedeutung dieses Symptoms hingewiesen.

Wir finden die Bauchmuskeln stets gespannt — nur bei weit vorgeschrittenem Collaps kann die Spannung fehlen; die Spannung betrifft meist die ganze Bauchwand, seltener nur die der Verletzung entsprechende Seite, ist aber oft auf dieser Seite besonders stark ausgebildet.

Das Abdomen ist dabei niemals aufgetrieben, sondern vielmehr in den meisten Fällen eingezogen; eine Auftreibung ist ja auch mit der förmlich tetanischen Contraction der Bauchmuskeln garnicht vereinbar.

Bei leichten Bauchcontusionen, bei denen es nicht zu inneren Läsionen kommt, fehlt meist auch die brettharte Muskelspannung. Bekannt ist aber, dass die Muskulatur bei Quetschungen und Blutungen in der Bauchwand selbst auch ohne innere Verletzung stark gespannt sein kann; dass gerade solche Fälle grosse diagnostische Schwierigkeiten ergeben und manchmal zu unnöthigen Laparotomien verleiten, ist eine Erfahrung, die in vielen Arbeiten erwähnt wird und die auch wir wiederholt machen konnten. Auftreibung des Leibes sind wir auch bei harmlosen Contusionen des Abdomens nicht zu sehen gewohnt.

Wenn wir das Abdomen bei Bauchverletzungen öffnen, finden wir den Darm bekanntlich in der Regel im Zustande der Contraction. Der Dünndarm, oft auch der Dickdarm, ist in wechselnder Ausdehnung extrem contrahirt, steif, dem Hundedarm ähnlich sehend. Diese Darmspannung besteht sowohl bei innerer Blutung wie bei Rupturen des Magendarmcanals.

Bei den Darmverletzungen hat die Contraction der Darmmuskulatur die besondere Bedeutung, dass sie das Austreten von Darminhalt in die Bauchhöhle stundenlang verhindert. Der spastisch contrahirte Darm liegt in diesem Zustande offenbar auf weite Strecken lange Zeit vollkommen still; anders ist es nicht zu ver-

¹⁾ Trendelenburg, Deutsche med. Woehenschr. 1899.

stehen, dass trotz grosser, klaffender Risse selbst am Duodenum und Jejunum mit ihrem dünnflüssigen, leicht beweglichen Inhalte nichts austritt. Wie viele Beobachtungen lehren, finden wir dies Verhalten keineswegs nur bei kleinen Wunden des Darmes, sondern auch bei ausgedehnter Zerreißung und vollständiger Quertrennung des Darmes, z. B. der typischen Abreißung an der Duodeno-Jejunalgrenze.

Die krampfhaftige Darmcontraction finden wir aber nicht nur bei inneren Blutungen und Darmrupturen, sondern auch dann, wenn keine makroskopisch sichtbare innere Verletzung stattgefunden hat. Gelegenheit zu derartigen Beobachtungen bieten Fälle, in denen bei zweifelhafter Diagnose zur Vorsicht eine Probeincision gemacht wird. Trendelenburg erwähnt bereits in seiner obengenannten Arbeit solche Beobachtungen, ferner Rehn¹⁾ u. A. Ich verweise auch auf den unten genauer mitgetheilten Fall 3.

Interessant ist besonders, wie lange diese krampfhaftige Darmcontraction anhalten kann. Trendelenburg sah die Contraction noch nach 11 Stunden, trotz beginnender Peritonitis. Auch in der Literatur sind ähnliche Beobachtungen mitgetheilt.

Bei dem Kranken von Szumann²⁾ bestand der Spasmus noch 3 Tage nach der Verletzung und führte sogar zum Auftreten von Ileussympomen.

Die Ursache der spastischen Contraction der Darmmuskulatur nach Verletzungen muss in der directen Einwirkung des Schlages auf die Muskeln oder ihren Nervenapparat gesucht werden. Dass der Reiz des austretenden Blutes oder des Darminhaltes daran unbetheiligt ist, wird durch die angeführten Fälle ohne innere Verletzung bewiesen. Der Spasmus fehlt ja auch bei Ulcusperforationen.

Die Contraction der Darmmuskulatur scheint also bei Contusionen durchaus die Regel zu sein. Wenn Meteorismus nach Bauchverletzungen überhaupt auftritt, dann sehen wir ihn fast immer erst in späteren Stadien. Die Auftreibung des Darmes kann dann verschiedene Ursachen haben. Vor allem sehen wir die Blähung der Därme bei Rupturen des Magen-Darmkanals und bei Pankreasverletzungen als Zeichen der beginnenden Peritonitis. — Zur

¹⁾ Rehn, Chirurgen-Congress. 1900.

²⁾ Szumann, Chirurgen-Congress. 1900.

Auftreibung des Leibes kommt es ferner fast regelmässig bei inneren Blutungen auch ohne Peritonitis, wenn die Kranken längere Zeit am Leben bleiben; bei diesen Fällen kann man allerdings meist schwer entscheiden, welcher Antheil der Blutausammlung in der Bauchhöhle und welcher der Blähung des Darmes zukommt. Endlich entwickelt sich auch bei harmlosen Bauchcontusionen ohne innere Verletzungen manchmal ein Meteorismus im Verlaufe der ersten Tage. Vogel¹⁾ hat auf diese Art des Meteorismus nach Rumpfccontusionen erst kürzlich hingewiesen; er beschreibt mehrere Fälle, bei denen am 2. oder 3. Tage nach der Verletzung oder auch noch später Meteorismus auftrat, der die Kranken sehr belästigte; nur einer der Fälle Vogel's (7) zeigte den Meteorismus schon am ersten Tage. Vogel vergleicht diese Art des Meteorismus mit derjenigen, die wir so häufig nach Laparotomien sehen und denkt an reflectorische Reizung des Splanchnicus oder Lähmung des Vagus. Die Annahme eines Reflexes scheint mir aber bei einem erst nach mehreren Tagen einsetzenden Symptom nicht sehr wahrscheinlich.

Die Beobachtungen, die die Veranlassung zu der vorliegenden Mittheilung gegeben haben, liegen anders als die von Vogel mitgetheilten. Es handelt sich, wie schon gesagt, nicht um Darmblähung im weiteren Verlaufe der Bauchquetschungen, sondern um einen Meteorismus, der im unmittelbaren Anschluss an die Verletzung beginnt und schon nach einigen Stunden ziemlich beträchtliche Grade erreicht.

Die Fälle sind kurz folgende:

1. 42jähriger Mann. Wurde am 7. 3. 07 von einem von der Kreissäge fortgeschleuderten Holzstück mit grosser Wucht gegen die Leber- und Oberbauchgegend geschlagen. Hat seit der Verletzung sehr heftige Schmerzen in der rechten Seite und im Bauche. Kein Erbrechen.

Befund ca. 2 Stunden nach der Verletzung: Kräftiger, sonst gesunder Mann. Patient sehr aufgeregt, schreit und windet sich vor Schmerzen. Am rechten Rippenbogen in der Axillarlinie sehr starker Druckschmerz; eine Fractur nicht sicher nachweisbar. Der Bauch ist sehr stark aufgetrieben, die Leberdämpfung ist sehr schmal und beginnt erst oberhalb des Rippenbogens. Die Bauchdecken sind überall, vor allem in der rechten Seite, gespannt. Unterhalb des rechten Rippenbogens ist der Bauch druckempfindlich. Flüssigkeitserguss im Bauche nicht nachweisbar. Patient sieht nicht anämisch aus, der Puls ist gut.

¹⁾ Vogel, Mittheilungen aus den Grenzgebieten. Bd. 17.

8. 3. 07. Der Meteorismus ist wesentlich zurückgegangen, aber noch deutlich. Flatus werden reichlich entleert. Keine peritonitischen Erscheinungen. Schmerzen nur noch an der Rippenbruchstelle in der rechter Axillarlinie.

12. 3. 07. Patient hatte 3 Tage lang leichte Temperatursteigerungen bis 37,8°.

Der Meteorismus ist verschwunden. Von Seiten des Bauches gar keine Erscheinungen mehr. Stuhl und Flatus erfolgen reichlich.

19. 3. 07. Bruchstelle noch etwas schmerzhaft. Sonst normaler Befund. Entlassen.

2. 26jähriger Mann. Wurde am 1. 11. 05 von einem schweren Holzklotz in die linke Brust- und Bauchseite getroffen. Hatte sofort starke Athembeschwerden und Schmerzen in der linken Seite. Kein Erbrechen.

Befund bei der Aufnahme kurz nach der Verletzung: Kräftiger Mann, sehr aufgereggt. Aussehen gut, kein Collaps. Athmung coupirt, Schmerz bei jeder Inspiration. Starke Druckempfindlichkeit am linken Rippenbogen und in der linken Oberbauchgegend. Der Bauch ist aufgetrieben, die Bauchdecken sind nicht wesentlich gespannt. Erguss ist im Bauche nicht nachweisbar. Die Leberdämpfung ist sehr klein und schmal und beginnt erst oberhalb des Rippenbogens. Rippenfracturen sind nicht sicher zu finden.

2. 11. 05. Patient hat sich beruhigt. Flatus sind abgegangen. Der Bauch ist etwas eingefallen. Die Bauchdecken sind unterhalb des linken Rippenbogens stark druckempfindlich.

5. 11. 07. Der Stuhl ist seit 3 Tagen angehalten. Der Leib ist wieder sehr stark meteoristisch. Die Leberdämpfung ist fast verschwunden. Auf Oel-einläufe erfolgt Stuhl.

8. 11. 05. Die Tympanie ist ganz geschwunden. Der Leib ist weich und unempfindlich. Nur noch geringe Schmerzen am Rippenbogen.

15. 11. 05. Entlassen.

3. 20jähriges Mädchen. Patientin sprang am 1. 7. 04 in selbstmörderischer Absicht aus dem ersten Stockwerk auf die Strasse und verletzte sich an beiden Beinen. Seit der Verletzung heftige Schmerzen im Leibe. Wegen zunehmender Auftreibung des Bauches, Verhaltung von Stuhl und Winden und mehrmaligem Erbrechen ins Krankenhaus gebracht.

Befund 12 Stunden nach der Verletzung: Graciles Mädchen, klagt über sehr starke Leibscherzen, macht aber keinen schwer kranken Eindruck. Linksseitige Malleolenfractur. Abdomen aufgetrieben und mässig prall gespannt. Die Leberdämpfung ist beinahe ganz verschwunden. Der ganze Bauch ist druckempfindlich, spontan werden heftige Schmerzen in der Magengegend angegeben. Nirgends ist abnorme Dämpfung oder Flüssigkeitserguss nachweisbar.

2. 7. 04. Der Befund ist derselbe. Keine Winde. Da nichts für eine innere Verletzung spricht, wird abgewartet. Puls gut. Abends stärkere

Spannung und Auftreibung des Bauches. Kein Stuhl und keine Flatus. Pat. klagt sehr über Leibscherzen. In Narkose Laparotomie in der Mittellinie. Peritoneum reizlos; im Bauch weder Blut noch Darminhalt. Die Därme sind theilweise fest contrahirt, zum Theil stark aufgebläht.

3. 7. 04. Der Meteorismus ist zurückgegangen. Flatus auf Einlauf. Weiterer Verlauf ohne Besonderheiten. Geheilt.

4. 19jähriger Mann. Patient ist von einem Wagen überfahren worden, wobei ihm ein Rad von der linken Seite her über den Leib ging. Hat darnach mehrmals erbrochen.

Aufnahme wenige Stunden nach der Verletzung: Blasser Patient in ziemlich stark collabirtem Zustand. Die Bauchdecken in der rechten Seite gespannt. Das ganze Abdomen aufgetrieben. Keine deutliche abnorme Dämpfung. Bei der Inspiration Schmerzen im Leib. In Narkose Laparotomie in der Mittellinie. Die Därme sind überall aufgetrieben. Kein Blut, kein Darminhalt in der freien Bauchhöhle. Beim Absuchen des Dünndarms findet sich an einer oberen Dünndarmschlinge die Serosa gegenüber dem Mesenterium auf eine Strecke von etwa 7 cm abgelöst. Der abgerissene Serosalappen hängt am Mesenterialansatz. Die Muscularis zeigt kleine Einrisse, das Lumen des Darmes ist nirgends offen, Eine Naht des Serosadefectes ist wegen der Ausdehnung unmöglich; der Defect wird deshalb mit Netz gedeckt und ein Tampon auf die Stelle gelegt.

Verlauf glatt. Patient am 13. 8. 03 geheilt entlassen.

Von den angeführten 4 Fällen zeigt das Bild, an dessen Hervorhebung mir hier liegt, in charakteristischer Weise der Fall 1. Der Mann kam schon etwa 2 Stunden nach der Verletzung in die Klinik und zeigte da einen recht bedeutenden Meteorismus, der sofort als ganz ungewöhnlich auffallen musste. Die Verletzung hatte in einem Schläge gegen die Lebergegend bestanden; die Spannung der Bauchdecken musste die Vermuthung einer Leberruptur nahe legen; da die Leberdämpfung aber fast ganz verschwunden war, musste auch an Ruptur des Magens oder Darms mit freier Luft im Abdomen gedacht werden. Allerdings hatte ich gleich mehr den Eindruck der Kantenstellung der Leber durch Meteorismus als den der freien Luft im Bauche. Der Mann war so unruhig und aufgereggt und schrie fortwährend, dass eine genaue Untersuchung im Momente unmöglich war. Trotzdem ich der sicheren Ueberzeugung war, dass eine innere Verletzung vorliegen musste, beschloss ich erst einmal kurze Zeit abzuwarten; ich glaubte, das verantworten zu können, da erst 2 Stunden seit der

Verletzung verstrichen waren und besonders bedrohliche Erscheinungen nicht vorlagen.

Nach kurzer Zeit war das Bild dann ein ganz anderes; die Schmerzen hatten nachgelassen, der Mann hatte sich beruhigt. Die Untersuchung ergab dann das Fortbestehen des beträchtlichen Meteorismus, aber nur geringe Spannung und Druckempfindlichkeit des Leibes, keinen Flüssigkeitserguss im Bauche, keine Anämie bei andauernd gutem Puls, so dass eine innere Verletzung nunmehr sehr unwahrscheinlich erschien; am nächsten Tage war der Meteorismus bereits bedeutend geringer, nach 2 Tagen ganz verschwunden.

Der Fall 2 zeigte ebenfalls starken Meteorismus etwa 2 Stunden nach einer Contusion der Oberbauchgegend, sonst keine schweren Erscheinungen. Die Verkleinerung der Leberdämpfung durch Kantenstellung fand sich auch hier. In diesem Falle lag offenbar eine stärkere Quetschung der Bauchmuskeln vor, da die Bauchwand selbst längere Zeit druckempfindlich blieb. Der Meteorismus hielt bei diesem Kranken mehrere Tage an und steigerte sich sogar wieder, nachdem er anfangs etwas vorübergegangen war.

Der Fall 3 ist ähnlich verlaufen: Auftreibung bald nach der Verletzung mit Verschwinden der Leberdämpfung, aber sonst keine bedrohlichen Symptome. Der langsam zunehmende, schliesslich hochgradige Meteorismus bei gleichzeitigem Erbrechen veranlasste uns hier, am zweiten Tage den Bauch zu öffnen. Der Befund war negativ.

Der Fall 4 ist der einzige in der Beobachtungsreihe, bei dem eine makroskopisch sichtbare Läsion im Bauche vorhanden war; es handelte sich allerdings nicht um eine Continuitätstrennung des Darmes, sondern um eine Abreissung der Serosa ohne Oeffnung des Darmlumens und ohne nennenswerthe Blutung in den Bauchraum. Der Meteorismus dürfte also in diesem Falle wohl gleicher Art gewesen sein wie in den anderen 3 Fällen. Auch hier entwickelte sich die Auftreibung des Leibes bald nach dem Trauma.

Was die Dauer des Meteorismus in den angeführten Fällen anbetrifft, so ist die Auftreibung bei Fall 1 schon am 2. Tage deutlich geringer gewesen und bald darauf unter reichlicher Gasentleerung per rectum ganz verschwunden. Beim zweiten Falle dauerten die Störungen mehrere Tage; der Fall erinnert im weiteren

Verlaufe an die von Vogel mitgetheilten Fälle. Bei Fall 3 nahm der Meteorismus noch am zweiten Tage stark zu und verschwand dann bald nach der Probeincision. Bei Fall 4 fehlen nähere Angaben über die Dauer des Meteorismus.

Bei den hier beschriebenen Fällen von primärem Meteorismus nach Bauchquetschungen dürfte das wichtigste die Thatsache sein, dass schwere innere Verletzungen, d. h. Blutungen oder Rupturen des Magendarmcanals, bei keinem der beobachteten Fälle vorgelegen haben. Der eigenthümliche primäre Meteorismus scheint also nur bei leichteren Contusionen des Abdomens vorzukommen. Dieser Zusammenhang ist wahrscheinlich so zu erklären, dass die bei Blutungen und Darmverletzungen so gut wie niemals fehlende hochgradige Anspannung der Bauchdecken die Aufblähung der Därme verhindert. Einen anderen Grund kann ich mir wenigstens nicht denken; denn dass der Reiz der in den Bauch ergossenen abnormen Inhaltmassen nicht darmverengend wirkt, ist oben schon hervorgehoben worden.

Ich habe übrigens auch eine Beobachtung machen können, die es mir wahrscheinlich macht, dass eine acute Darmblähung auch trotz innerer Verletzungen entstehen kann, wenn die Bauchdeckenspannung fehlt. Bei einem Falle von ausgedehnter Leberruptur, der bereits fast moribund in schwerstem Collaps zur Operation kam, war der Leib stark aufgetrieben; die Bauchdecken waren dabei vollkommen weich, wahrscheinlich wegen des vorgeschrittenen Collapses. Die Beobachtung ist aber leider nicht ganz einwandfrei, da der enorme Bluterguss im Bauche (über 3 Liter) natürlich schon seinerseits eine Auftreibung des Bauches bedingte. Auf den Zustand des Darmes selbst habe ich leider bei der Operation nicht besonders geachtet; ich war damals auf die Fälle von primärem Meteorismus noch nicht aufmerksam geworden.

Man kann also wohl im Allgemeinen sagen, dass der primäre Meteorismus in der Regel nur bei leichten Bauchcontusionen vorkommt; es wäre aber falsch, eine innere Läsion nur auf Grund dieses Symptoms ausschliessen zu wollen. Dem steht ja schon die oft recht schwierige Unterscheidung zwischen Meteorismus und freier Luft im Bauche entgegen. Sicher kann man aber sagen, dass der primäre Meteorismus an und für sich eher gegen als für

eine schwere Verletzung spricht; wenn starke Druckschmerzen, Erbrechen und die Zeichen der Blutung fehlen, wird man bei Auftreibung des Leibes nach einer Verletzung ruhig abwarten können: dass die Verletzten dauernd unter Aufsicht bleiben müssen und zuerst kein Morphinum bekommen sollen, braucht kaum betont zu werden, da diese Principien ja allgemein anerkannt sind.

In der Literatur habe ich über primären Meteorismus nach Bauchcontusionen sehr wenig gefunden.

Auf die Beobachtungen von Stolper, Samter, Körte, Brentano komme ich unten noch zurück.

Lexer¹⁾ beschreibt einen Fall von Darmperforation, bei der der Dünndarm sich bei der Laparotomie, 1 Stunde nach der Verletzung, streckenweise gebläht und gelähmt, streckenweise contrahirt fand; die Blähung betraf zum Theil Darmschlingen, die gequetscht waren und Sugillationen zeigten. Dieser Fall Lexer's erinnert etwas an unseren Fall 3; die Blähung kann aber bei Lexer nicht sehr stark gewesen sein, weil es nicht zu äusserlich sichtbarem Meteorismus kam, der Leib im Gegentheil eingezogen war.

Wenn der Darm theilweise durch einen Spasmus der Musculatur verengt ist, dann müssen Darminhalt und Gase aus dem contrahirten in die nicht contrahirten Theile verdrängt werden und dort eine Auftreibung bedingen. Darauf hat schon Trendelenburg auf Grund einer Beobachtung hingewiesen. Der Befund von Lexer wird wohl so zu deuten sein.

Bei unseren oben beschriebenen 4 Fällen muss aber doch noch etwas anderes als ein solches Verdrängen des Darminhaltes vorgelegen haben; eine Auftreibung des Abdomens kann durch Verdrängen des Darminhaltes und stärkere Aufblähung einzelner Schlingen nicht hervorgerufen werden; zum Meteorismus kommt es nur dann, wenn ein grosser Theil des Darmes aufgetrieben ist und der Rauminhalt des Abdomens durch abnorme Gasentwicklung vermehrt ist.

¹⁾ Lexer, Berl. klin. Wochenschr. 1901.

Was ist nun die Ursache dieses seltenen und ungewöhnlichen Meteorismus nach Contusionen?

Zunächst ist es wohl zweifellos, dass wir die Auftreibung des Leibes in den geschilderten Fällen als den Ausdruck einer auf grössere Strecken des Darms ausgedehnten Darmlähmung auffassen müssen; es ist ja bekannt, dass es bei Lähmung der Peristaltik sehr schnell zur Gasentwicklung und damit zum Meteorismus kommen kann.

Der Zusammenhang zwischen Trauma und Darmlähmung kann nun wieder in zweierlei Weise gedacht werden. Entweder kann es sich handeln um eine directe Einwirkung des Schlages auf die Darmwand bzw. ihre Muskeln und Nerven oder es kann sich handeln um eine Einwirkung auf die retroperitoneal verlaufenden und die Darmthätigkeit beeinflussenden Aeste des Vagus und Sympathicus. Da der Splanchnicus als Hemmungsnerv des Peristaltik, der Vagus als Erreger desselben angesehen wird, würde die Einwirkung durch das Trauma als Reizung des Splanchnicus oder Lähmung des Vagus aufzufassen sein.

Ich will hier aber von der Frage, ob eine Vagus- oder Sympathicuswirkung wahrscheinlicher ist, ganz absehen, da wir über die Functionen des äusseren Darmnervenapparates ja noch sehr ungenügend orientirt sind, und will nur im Allgemeinen von einer Beeinflussung der retroperitoneal liegenden, die Darmthätigkeit regulirenden Nervengeflechte sprechen.

Eine solche Einwirkung durch das Trauma könnte eine directe oder eine reflectorische sein.

Die Annahme einer directen Quetschung des Darmes mit nachfolgender Lähmung scheint an und für sich nicht unwahrscheinlich. Da wir, wie oben ausgeführt, wissen, dass mechanische Reize den Darm zur Contraction bringen können, also Muskeln oder Nerven des Darmes erregen können, liegt es durchaus nahe, auch an eine Lähmung bei stärkerer Gewalteinwirkung zu glauben. Mit dieser Annahme stimmt aber die Thatsache nicht überein, dass wir gerade bei den stärksten Traumen, die eine Zerreissung des Darmes erzeugen, keine Lähmung, sondern meist die Erregung, den Spasmus des Darmes sehen. Die Vermuthung einer directen Darmlähmung durch Quetschung kann also schon aus diesem Grunde verworfen werden. Da überdies

ein grösseres Stück des Darmkanals aufgetrieben sein muss, ehe ein äusserlich sichtbarer Meteorismus entsteht, wird die Annahme der directen Darmwirkung noch weniger wahrscheinlich, weil es sich bei unseren Fällen um mehr circumscrip't einwirkende Gewalten gehandelt hat.

Ich habe nun noch eine Beobachtung gemacht, die es mir sicher erscheinen lässt, dass der Meteorismus durch eine Einwirkung auf die retroperitonealen Nervenstämme oder Plexus entsteht, und nur durch eine directe, keine reflektorische Wirkung. Es handelt sich um einen Fall von Nierenruptur mit sehr ausgedehntem retroperitonealen Hämatom, bei dem der hochgradige Meteorismus von Anfang an das Bild beherrschte.

5. 35jähriger Mann. Pat. ist von einem Bremserhäuschen heruntergefallen und mit der rechten Brust- und Oberbauchgegend auf eine Stange aufgeschlagen. Er hatte nach dem Unfall sofort heftige Schmerzen im Leibe: bald trat auch Erbrechen auf, das sich am nächsten Tage wiederholte. Pat. hat seit dem Unfall im Bett gelegen und hat immer Schmerzen im Bauche gehabt. Der Urin war am ersten Tage nach der Verletzung stark blutig, ist aber dann wieder hell geworden. Der den Kranken behandelnde Arzt giebt an, dass ihm von Anfang an eine Auftreibung des Bauches aufgefallen sei, die langsam zunahm. Ausserdem bestand Fieber bis 39. Da das Fieber und der Meteorismus auf eine innere Verletzung hinzudeuten schienen, wurde der Pat. 48 Stunden nach dem Trauma in's Krankenhaus gebracht.

Befund: Ziemlich elend aussehender magerer Mann. Puls klein, nicht stark beschleunigt. Ueber den untersten Rippen rechts hinten Sugillationen und starker Druckschmerz, Fracturen nicht sicher nachzuweisen. In der rechten Pleura ein kleiner Erguss. Der Bauch sehr stark aufgetrieben, die Bauchdecken prall, aber nicht eigentlich gespannt, überall mässig starke Druckempfindlichkeit. Die Diagnose ist unklar, Peritonitis ist mit Sicherheit auszuschliessen, auch innere Blutung ist sehr wenig wahrscheinlich. Wegen der Temperatursteigerungen und des Meteorismus wird auf dringenden Wunsch des behandelnden Arztes die Laparotomie gemacht.

Im Bauche ganz geringe Menge freien Blutes, im Ganzen nicht mehr als $\frac{1}{4}$ Liter. Die hintere Bauchwand in grosser Ausdehnung im Bereich der Mesenterialwurzel, namentlich auch in der Umgebung der rechten Niere blutunterlaufen und durch den Bluterguss stark vorgewölbt. Leber, Milz, Därme sind intact, das Bauchfell reizlos. Schluss der Bauchwunde.

Aus dem weiteren Verlaufe ist für die hier interessirende Frage nur hervorzuheben, dass der Meteorismus nach der Operation noch fast 4 Tage lang anhielt, dann auf Einläufe und Abführmittel verschwand unter reichlicher

Gasentleerung per rectum. Der Urin, der bei der Aufnahme blutfrei war, enthielt vom Tage nach der Operation an wieder etwas Blut. Der Patient bekam dann eine Lungengangrän und starb daran am 12. Tage nach der Aufnahme. Bei der Section fand sich eine Zerreißung der rechten Niere mit sehr ausgedehntem retroperitonealem Bluterguss, Fracturen der rechten 6. und 9. Rippe, multiple Gangränherde in beiden Lungen; Embolien in der Lungen- und Milzarterie. Endlich als interessanter Nebenbefund eine Hydro-nephrose der linken Niere mit hochgradiger Atrophie des Parenchyms in Folge abnormer Uretereninsertion.

Ob bei unseren ersten 4 Fällen ebenso wie bei dem letzt-erwähnten Falle retroperitoneale Hämatome vorgelegen haben, kann ich nicht bestimmt sagen, da nur 2 derselben zur Operation gekommen sind. Bei diesen beiden haben sich keine grösseren Blutergüsse gefunden; geringere Blutungen oberhalb des Pankreas können mir aber wohl entgangen sein, da der Netzbeutel nicht geöffnet worden ist. Bei dem Fall 3 ist überhaupt nur eine kleine Probeincision gemacht worden.

Ein Bluterguss ist vielleicht auch garnicht erforderlich, um Nervenläsionen im retroperitonealen Bindegewebe der Oberbauch-egend hervorzurufen, ähnlich denen, die wir bei dem Fall 5 vermuthen müssen. Vielleicht kann die quetschende Gewalt auch ohne Vermittlung eines Hämatoms die gleiche Wirkung haben. Da die Traumen bei unseren Fällen 1, 2 und 4 auf die Oberbauch-egend eingewirkt haben, steht dieser Annahme nichts im Wege. Bei Fall 3 — Fall aus dem Fenster — war die Stelle der Gewalteinwirkung nicht genauer festzustellen.

Dass ein Meteorismus durch Schädigungen des retroperitonealen Nervenplexus entstehen kann, glaube ich ferner noch aus folgender Beobachtung schliessen zu können: Bei einem Falle von retroperitonealer Phlegmone nach Perforation eines Duodenalulcus sahen wir enormen Meteorismus sehr frühzeitig auftreten, ohne dass eine Peritonitis bestand.

In der Literatur findet sich ein kurzer Hinweis auf Meteorismus durch retroperitoneale Hämatome bei Brentano; B. scheint einige Fälle ähnlich unserer Beobachtung 5 gesehen zu haben. Leider habe ich über die betreffende Mittheilung von Brentano nur ein ganz kurzes Referat¹⁾ und eine kleine Notiz bei

¹⁾ Brentano, Berl. klin. Wochenschr. 1901. S. 223.

Lexer¹⁾ gefunden; ich kann deshalb nicht angeben, ob der Meteorismus bei Bretano's Fällen bald nach dem Trauma oder erst später, ähnlich wie in den Fällen von Vogel, aufgetreten ist.

Sehr interessant sind für die Frage des Meteorismus die Mittheilungen von Stolper²⁾. Stolper hat mehrmals nach Wirbelfracturen ganz acut auftretenden Meteorismus gesehen, der einmal sogar die Laparotomie veranlasste: Bei der Sektion dieser Fälle fanden sich neben den Fracturen der Brustwirbelsäule Markläsionen und retroperitoneale Blutungen in der Oberbauchgegend. Auch Körte³⁾ erwähnt ähnliche Fälle. Stolper lässt es dahingestellt, ob der Meteorismus in diesen Fällen spinaler Natur oder durch ein Splanchnicuslähmung in Folge des retroperitonealen Hämatoms bedingt war.

Leider sind diese Beobachtungen von Meteorismus bei Wirbelfracturen mit Markläsion nicht ganz rein, weil man nicht entscheiden kann, welcher Antheil an der Darmlähmung der Markverletzung zufällt. Unserer Erfahrung nach kann eine Markzerstörung auch ohne retroperitoneale Blutung sehr schnell zu Meteorismus führen. Davon konnten wir uns mehrfach bei Halswirbelfracturen überzeugen. Die Lähmung der Bauchmuskeln dürfte wohl die Hauptursache dieser Auftreibung sein. Körte erwähnt aber, dass retroperitoneale Blutergüsse auch bei anderen Verletzungen als Wirbelfracturen zu Darmlähmung führen können, ohne aber auf diese Fälle näher einzugehen. Wahrscheinlich haben Körte sowohl wie Brentano ähnliche Fälle wie wir beobachtet.

Als Resumé meiner Ausführungen möchte ich schliesslich Folgendes nochmals hervorheben:

1. Nach Bauchcontusionen entsteht manchmal schon in den ersten Stunden nach der Verletzung ein beträchtlicher Meteorismus.

2. Dieser primäre Meteorismus kommt nach Trauma der Oberbauchgegend zur Beobachtung und ist wahr-

¹⁾ Lexer, l. c. S. 1199.

²⁾ Stolper, Chirurg. Congress. 1900. Discussion.

³⁾ Körte, ibidem.

benommen durch eine Beschädigung des retroperitonealen Nervenplexus zurückzuführen. Meist liegen dabei grössere Blutergüsse im retroperitonealen Bindegewebe vor.

3. Bei Magen-Darmrupturen und bei inneren Blutungen scheint der primäre Meteorismus so gut wie niemals vorzukommen, weil die bei solchen Verletzungen fast immer vorhandene Spannung der Bauchdecken die Ausbildung des Meteorismus verhindert.

LV.

Beiträge zur pathologischen Anatomie und
Klinik des Gallensteinleidens.¹⁾

Von

Dr. O. Ehrhardt,

Privatdocent in Königsberg i. Pr.

(Hierzu Tafel VIII und IX.)

Die Kenntniss der feineren Anatomie der normalen Gallenblase und der Gallenwege überhaupt ist in den letzten Jahrzehnten in ein neues Stadium getreten. Mit dem steigenden klinischen Interesse, das die Gallensteinerkrankung auf sich zog, und mit dem Vordringen chirurgischer Bestrebungen auf diesem Gebiet, das noch vor vierzig Jahren unbestrittenes Eigenthum der internen Therapie war, erkannte man die Unzulänglichkeit der gültigen anatomischen Beschreibungen; gingen diese doch kaum über die Erörterung des makroskopisch erkennbaren Baues der Gallenblasenwand hinaus und beschränkten sich im Uebrigen auf Wiederholung der Anschauungen Luschka's, der im Jahre 1858 die erste eingehendere Beschreibung geliefert hatte.

Nach Luschka besteht die eigentliche Grundlage der Gallenblasenwand aus abwechselnden Schichten von straffem Bindegewebe und glatten, vielfach gekreuzten Muskelfasern. Sie geht nach aussen in ein lockeres Bindegewebe über, das vom Peritoneum überzogen wird. Auf der Innenseite liegt ihr die Schleimhaut der Gallenblase an, die in ein zierliches Faltennetz gelegt ist und stellenweise kleinste Zöttchen zeigt. Die Schleimhaut trägt ein

¹⁾ Vorgetragen am 3. Sitzungstage des XXXVI. Congresses der Deutschen Gesellschaft für Chirurgie, 5. April 1907.

Cylinderepithel, das an seinem freien Ende ähnlich den Zellen des Dünndarmepithels, einen verdickten streifigen Saum besitzt. Auffallend ist nach Luschka der geringe Drüsengehalt der Gallenblase, immerhin sind einige Drüsen constant nachweisbar. Man beobachtet mehr oder weniger verästelte, mit kleinen, länglich runden Ausbuchtungen versehene Drüsenläppchen, die in wechselnder Zahl zu einem gemeinschaftlichen Ausführungsgang zusammenmünden. Ihre Zahl schätzt Luschka auf 9—15 Drüsen, die namentlich im Gallenblasenhals liegen. Von diesen unzweifelhaft drüsigen Bestandtheilen der Gallenblase unterscheidet er anderweitige Hohlgebilde, die in der bereits dichter gewordenen Zellstoffschicht der Gallenblasenwand, namentlich auch an der vom Peritoneum bekleideten Seite niemals gänzlich vermisst werden. Es sind ungleich weite, den Beal'schen Leberschläuchen nach Form und Grösse einigermaßen ähnliche Gänge, die mehrfach untereinander anastomosiren und hier und dort mit einem kolbigen Anhang versehen sind. Sie lassen sich besonders durch Essigsäure klar zum Vorschein bringen. Ihre Wandung besteht aus einer Grundmembran, der rundliche Zellen aufliegen. In ihrem Lumen enthalten sie moleculären Detritus mit zahlreichen Pigmentkörnchen. Einen Zusammenhang dieser Gänge mit irgend welchem Raume, insbesondere mit dem Gallenblaseninnern konnte Luschka nicht nachweisen, sodass er sie für metamorphosirte Reste der embryonalen Anlage hielt.

An diese Luschka'sche Beschreibung schlossen sich in den kommenden Jahren zunächst alle anderen Autoren an. Eine Discussion bestand eigentlich nur über die Beschaffenheit der Epithelien. Ein zuerst von Virchow beschriebener Cuticularsaum konnte nicht immer nachgewiesen werden, dagegen gelang es, Zellveränderungen an den Gallenblasenepithelien nachzuweisen, die theils auf Resorptionsvorgänge (Fettresorption) theils auf Secretionsvorgänge (Schleimsecretion) hindeuteten. Neue eingehende Untersuchungen durch Aschoff, die theils an normalen, theils an steinkranken Gallenblasen angestellt wurden, haben sowohl die Secretionsprocesse wie namentlich auch die Fettresorption am Epithel als physiologische Befunde sichergestellt.

Die von Luschka beschriebenen Drüsen konnten nicht von allen Untersuchern bestätigt werden. Namentlich betonte Köllicker,

dass er sie niemals gesehen habe, ebenso bezweifelten Janowski, Wels u. A. ihr Vorkommen. Zenker hielt echte Drüsen jedenfalls für sehr selten, da er in zahlreichen Präparaten nur zwei Drüsen fand. Alle Autoren aber wiesen übereinstimmend darauf hin, dass die Untersuchung der normalen Gallenblasenschleimhaut ausserordentlichen Schwierigkeiten unterläge, da sie nach dem Tode durch rasch einsetzende Macerationsvorgänge in der Regel ihres Epithelbelages beraubt würde.

Zwischen diesen anscheinend unvereinbaren Beobachtungen fand Müller das vermittelnde Bindeglied. Er untersuchte im Kieler pathologisch-anatomischen Institut unter Heller's Leitung 20 normale und 5 steinhaltige Gallenblasen und konnte in den normalen Gallenblasen niemals Drüsen nachweisen, dagegen fand er sie in den steinhaltigen reichlich in jedem Schnitt. So schien ein Zusammenhang zwischen Drüsenbildung und Gallensteinerkrankung wahrscheinlich. Ueber die Art dieses Zusammenhanges, namentlich über die Frage, welches der beiden Elemente das primäre sei, gelangte Müller nicht zur Klarheit. Er meinte, dass es sich nicht um eine Drüsenwucherung unter dem Einfluss der Cholelithiasis handle, sondern dass von vornherein eine grössere Zahl von Drüsen vorhanden gewesen sei und dass gerade dieser Drüsenreichtum den Anstoss zur Bildung von Gallensteinen gebe. Die Drüsen liefern nach Müller's Ansicht eine stärker schleimhaltige Galle, die den Abfluss behindert und durch Niederschlag von Schleimflocken das organische Material zur Steinbildung liefert, namentlich, wenn die Galle durch einen Katarrh der Schleimhaut abgestossenes Epithel enthält. Wie zur Steinbildung sollen die drüsenhaltigen Gallenblasen auch zur Carcinomentwicklung prädisponirt sein. Nach Müller's Beschreibungen unterliegt es keinem Zweifel, dass er unter Drüsen die Luschka'schen Epitheleinsenkungen versteht.

Zu einer abweichenden Deutung gelangte Törnquist, der zwar die Befunde Müller's durch eigene Beobachtungen durchaus bestätigen konnte, den Drüsenreichtum steinhaltiger Gallenblasen aber durch eine active Wucherung unter der irritativen Einwirkung von Steinen und Infection erklärte. Die Drüsenbildung stelle gewissermaassen eine Schutzmaassregel seitens der Blase dar, wodurch sie ihre Schleim producirende Oberfläche als Schutz gegen

die Infection zu vergrössern sucht. Auch dieser Autor trennt die Luschka'schen Gänge nicht mit hinreichender Schärfe von den echten Schleimdrüsen. Seine sorgfältigen Untersuchungen vermochten in 20 normalen Gallenblasen im Fundus keine einzige tiefgelegene Drüse nachzuweisen, dagegen fand er unter 33 steinhaltigen Gallenblasen 20 drüsenhaltige und zwar in 17 Fällen „Drüsen eines mehr oder weniger ausgesprochen acinösen Typus, die tief in der Wand (in der Muscularis- oder der Bindegewebsschicht) lagen“ (also wohl Luschka'sche Gänge).

Dass auch in normalen Gallenblasen Schleimdrüsen vorkommen, betonte der amerikanische Anatom Sudler. Nach ihm handelt es sich, wie schon Luschka angab, um vereinzelte Drüschchen, deren Werth für die Pathologie des Organs nicht sehr hoch eingeschätzt werden darf.

Erst Aschoff gelang es, an einem grossen Material die Widersprüche in den Angaben der Autoren klarzustellen. Er fand bei normalen Gallenblasen niemals echte Drüsen im Fundus, sondern nur vereinzelte im Blasenhal; diese Verhältnisse entsprechen den Beschreibungen aller sorgfältigen Untersucher. Die zweite Art, die zu Unrecht Drüsen genannten Luschka'schen Schläuche, werden in normalen Gallenblasen fast niemals vermisst; bei ihnen handelt es sich um Einsenkungen des Schleimhautepithels, die normaler Weise jedoch nie über die Muskelhaut der Gallenblase hinausgehen. Bei der Gallensteinerkrankung vermehren sich diese Luschka'schen Gänge durch active Wucherung der Schläuche und vertiefen sich in Folge des erhöhten Druckes, sodass sie bis an die Serosa reichen können. Die active Wucherung der Luschka'schen Gänge und der echten Drüsen fand Aschoff nur in solchen Fällen, die neben Steinen noch deutliche Zeichen von Entzündung, Geschwürsbildung, zeigten, also namentlich in Fällen chronisch entzündlicher Cholelithiasis, die dann oft reichliche Drüsen in jedem Schnitt enthielten. Nach Aschoff ist der Drüsenreichtum demnach nicht die Ursache, sondern die Folge der Cholelithiasis.

Meine eigenen Untersuchungen begann ich vor 10 Jahren und setzte sie an dem mir zugänglichen Material operativ oder bei Sectionen möglichst frischer Leichen gewonnener Gallenblasen seitdem fort. Für Zuweisung geeigneten Untersuchungsmaterials bin

ich den Herren Hofrath Prof. v. Eiselsberg, Geheimrath Prof. Garré und Prof. Beneke zu besonderem Dank verpflichtet. Ich habe sechs normal erscheinende Gallenblasen untersucht, die keine Steine enthielten und bei denen die Gallenblasenschleimhaut keinerlei postmortale Veränderungen erkennen liess. Bekanntlich stellen sich gerade an der Gallenblasenschleimhaut sehr bald nach dem Tode Verdauungserscheinungen und Desquamationen des Epithels ein, die eine Untersuchung völlig vereiteln können.

In diesen sechs normalen Gallenblasen konnte ich im Fundus niemals echte Drüsen nachweisen, dagegen gelang mir der Nachweis vereinzelter Drüsen von tubulösem Typus im Gallenblasenhals in allen sechs Fällen. Diese Drüsen sind von Aschoff genauer beschrieben, ich halte sie für Schleimdrüsen, wenn mir auch eine zuverlässige Schleimreaction daran niemals gelungen ist. Vielleicht liegt dies an irgend welchen Fehlern der Fixation, die sich an einem grösseren Material leichter vermeiden liessen.

Die Luschka'schen Gänge sind normaler Weise im Fundus aller Gallenblasen nachweisbar, sowohl an der vom Peritoneum überkleideten, freien Seite, wie an der mit der unteren Leberfläche verwachsenen. Wesentlich ist nun die Thatsache, dass unter normalen Verhältnissen diese Gänge niemals über die Muscularis hinausreichen, dass sie aber mit einer gewissen Constanz sich in Lücken der Muskulatur hineindrängen. Es handelt sich um Gänge, die mit einem einschichtigen cylindrischen Epithel ausgekleidet sind. An den Epithelien kann man Schleimsecretionen deutlich constatiren; Becherzellen sind nicht ganz selten. Auch die von Virchow schon beschriebenen, von Sudler bezweifelten Fettresorptionen konnte ich, wie am Gallenblasenepithel überhaupt, auch an den Epithelien der Gänge beobachten. Wie ausgedehnt ihr Vorkommen ist, haben Aschoff's Untersuchungen aufs neue gelehrt.

Ich glaube, dass diese Befunde, die völlig mit Aschoff's Untersuchungen übereinstimmen, den Streit über das Vorkommen von Drüsen in der unveränderten Gallenblase zu einem gewissen Abschluss bringen können.

Sehr auffällig sind die Veränderungen, die sich an den Drüsen und Luschka'schen Gängen unter dem Einfluss der Gallenstein-erkrankung abspielen. Ich habe etwa 40 steinkranke Gallenblasen

untersucht und an ihnen, wie auch Müller, Törnquist, Aschoff, als constanten Befund die Vermehrung aller drüsigen Elemente constatiren können. Selbstverständlich scheidet ich hier alle Fälle aus, bei denen complicirende Erkrankungen, stärkere ulcerative Processe, Empyeme u. s. w. den Zustand der Gallenblasenschleimhaut von Grund aus veränderten oder sie ganz zerstörten. Ich habe hier nur Fälle von einfacher und chronisch entzündlicher Cholelithiasis im Auge.

Die Schleimdrüsen vermehren sich unter dem Einfluss des chronisch entzündlichen Reizes und ihr Vorkommen beschränkt sich nicht mehr wie im normalen Zustand auf die Gegend des Gallenblasenhalses, sondern sie werden in grösserer oder geringerer Anzahl über den ganzen Fundus der Gallenblase verbreitet gefunden. In einzelnen Fällen können sie so häufig sein, dass man in jedem Schnitt eine Reihe dieser Drüsenschläuche findet. Dass es sich thatsächlich um neugebildete Drüsen handelt, beweist ein Befund, den ich mehrfach an steinkranken Gallenblasen erheben konnte. In der Tiefe Luschka'scher Gänge, dicht unterhalb des peritonealen Ueberzuges, sah ich Schleimdrüsen, die ihr Secret offenbar in das Lumen des Ganges entleerten; auch in den Fällen von echtem Divertikel habe ich vereinzelt Schleimdrüsen in der Sackwandung constatiren können. Ich glaube, dass für diese Drüsen nur die Annahme der Neubildung auf Grund chronisch entzündlicher Reize in Betracht kommt.

Die Drüsen befinden sich meist in voller Secretion und geben mikroskopisch deutlichste Schleimreaction.

Viel grösseres Interesse als diese Schleimdrüsen bieten für die Pathologie der Steinerkrankung die Luschka'schen Gänge. Sie dringen normaler Weise niemals über die Muskelschicht hinaus, in Fällen von Cholelithiasis werden sie dagegen in grosser Zahl bis unter das Peritoneum reichend gefunden. Dabei handelt es sich sowohl um Erscheinungen passiver Tiefendehnung unter dem Einfluss eines centripetal wirkenden Druckes vom Gallenblasenlumen aus, wie um active Wucherung und Vermehrung in Folge chronischer Reize.

Dass eine passive Verlagerung der Gänge durch Muscularis und Fibrosa hindurch bis unter das Peritoneum stattfinden kann, erklärt sich aus der eigenthümlichen Structur der Muscularis an der

Gallenblase. Bekanntlich handelt es sich hier nicht um eine einigermaassen einheitliche Lagerung von Muskelzellschichten, wie wir sie etwa im Darm zu finden gewohnt sind, sondern Muskelfasern und Bindegewebe durchflechten sich in ziemlich unregelmässiger Weise. Die Muskelbündel zeigen namentlich dort breite Lücken, wo die in der Fibrosa verlaufenden Blutgefässe nach der Schleimhaut emporsteigen und so die Muscularis durchbohren. Aber auch an anderen Stellen findet man Unterbrechungen der Muskulatur, die ausschliesslich von fibrösem Bindegewebe ausgefüllt werden. Diese physiologisch schwächeren Stellen der Gallenblasenwand, die für das Tiefenwachsthum der Luschka'schen Gänge, in Betracht kommen, können bei chronischen Entzündungen der Gallenblasenwand noch vermehrt werden, da hier das Bindegewebe sehr häufig auf Kosten der Muscularis wuchert. Die Muscularis bildet dann noch weniger einen einheitlichen Muskelschlauch, als dies normaler Weise schon der Fall ist.

Kommt es im Innern der Gallenblase zur Secretstauung, z. B. unter dem Einfluss eines im Cysticus oder Gallenblasenhals feststehenden Concrementes, so ist damit die Eindrängung der Gänge durch Muskellücken und schwächere Stellen der Fibrosa bis unters Peritoneum ermöglicht. Es entsteht ein schmaler Gang durch die straffen Theile der Muskulatur und der fibrösen Haut, an ihn schliesst sich unter dem Peritoneum eine kolbige Erweiterung. Die gleichzeitigen Vorgänge activen Wachsthums documentiren sich in der numerischen Vermehrung der Gänge selbst und in den fingerförmig, vom Hauptgange abgehenden Seitengängen. Eine seitliche Communication der Luschka'schen Gänge untereinander, wie sie Luschka selbst angenommen hat, konnte ich auch in Fällen von Cholelithiasis niemals feststellen, es handelte sich immer nur um dendritische Verzweigungen. Nach Aschoff kommt die active Wucherung der Luschka'schen Schläuche bzw. der Schlauchanlagen nur an denjenigen Gallenblasen vor, die neben der Cholelithiasis noch Zeichen von Entzündung, Geschwürsbildung etc. erkennen lassen.

Die durch Secretstauung entstandene Dehnung der Luschka'schen Gänge ist bisweilen schon makroskopisch erkennbar. Insbesondere sieht man nicht selten Fälle von Hydrops der Gallenblase, in denen sich die Gänge als linsengrosse, verdünnte Stellen

in der stark ausgezogenen Gallenblasenwand markiren; hier scheint der schleimige Inhalt der Gallenblase unmittelbar unter dem peritonealen Ueberzug hervorzuschimmern. Wird eine solche Gallenblase sofort nach der Operation unaufgeschnitten fixirt, dann erkennt man in ihr bisweilen feine Einsenkungen der Gallenblasenschleimhaut, in die sich eine Haarsonde einführen und bis unter die Serosa vorschieben lässt. Wird die Gallenblase incidirt und dadurch ihres Inhaltes beraubt, dann sinken die überdehnten Gallenblasenwände zusammen, die Muscularis zieht sich zusammen und wir haben das Bild vor uns, das Luschka beschrieben hat: Mit feinem Epithel ausgekleidete Hohlräume zwischen Muscularis und Peritoneum, deren Zusammenhang mit dem Gallenblaseninneren sich mit unseren heutigen mikroskopischen Hilfsmitteln leicht nachweisen lässt.

In den kolbigen Anschwellungen der Luschka'schen Gänge können Secretstauungen besonders leicht zu Stande kommen. Das retinirte Secret ruft, namentlich wenn es inficirt ist, entzündliche Erscheinungen in der Umgebung des Luschka'schen Ganges, d. h. in der Wand der Gallenblase, hervor und reizt die Epithelien zur Wucherung. Diese Wucherungsvorgänge documentiren sich in seitlichen Ausstülpungen des Ganges, deren Entstehung niemals allein durch Druck erklärt werden kann.

In unserer Abbildung (Tafel VIII, Figur 1) sehen wir einen Durchschnitt durch die Wand einer chronisch entzündeten Gallenblase bei Cholelithiasis. Wir erkennen die Gallenblasenschleimhaut, die in Falten gelegt ist. Sie hat sich an einer Stelle zottenartig umgelegt. Das Gallenblasenepithel zeigt an mehreren Stellen Luschka'sche Gänge, die bis in die Muscularis hineinreichen und die sich an einzelnen Stellen dendritisch theilen. Inmitten der Figur hat ein Luschka'scher Gang die Fibrosa-Muscularis völlig durchbrochen und liegt zwischen Muscularis und Serosa in der fibrösen Haut. Sein Ende ist kolbenförmig ausgebuchtet. Der ganze Gang ist überall von seitlichen Nebengängen begleitet und auch im Fundus des Luschka'schen Ganges erkennt man einzelne solche Ausstülpungen auf dem Querschnitt. Die Gallenblasenwand zeigt daneben alle bekannten Zeichen der chronischen Entzündung in Gestalt von Rundzellanhäufungen und Bindegewebsneubildung. Diese entzündlichen Erscheinungen sind am Fundus des Luschka-

schen Ganges besonders ausgeprägt. Wir sehen hier die Folgen der Stauung und der Entzündung combinirt.

Die Luschka'schen Gänge kann man hiernach mit Recht als kleinste falsche Divertikel auffassen, und unwillkürlich drängt sich uns der Vergleich mit den sogen. erworbenen Darmdivertikeln auf, wie sie von Edel, v. Hansemann, Graser u. a. beschrieben sind. Auch bei ihnen handelt es sich zunächst um Hernien der Schleimhaut, welche die Darmmuskulatur durchbohren. Auch bei ihnen tritt das Divertikel dort durch die Muskelhaut, wo normalerweise an der Stelle eines Gefässdurchtrittes eine Muskellücke vorhanden ist. Graser hat gezeigt, dass schon eine stärkere Gasspannung im Darm genügen kann, um die auf ihrer Unterlage verschiebliche Schleimhaut in die Muskellücke hineinzudrängen. Er konnte nachweisen, dass der Weg der Ausstülpung bisweilen ein ziemlich complicirter ist, so dass man auf dem Durchschnitt durch die Darmwand zunächst nur das mit Schleimhaut ausgekleidete Säckchen unter der Serosa des Darms zu sehen bekommt, während die Communication mit dem Darmlumen oft $\frac{1}{2}$ cm weiter entfernt liegt. Seine Befunde gleichen hierin auffällig den ersten Beschreibungen Luschka's. Die Gestalt der Darmdivertikel gleicht völlig den Gängen an der Gallenblase: Ein schmaler Gang durch die Muskelhaut, eine kolbige Erweiterung unter der Serosa. Die Erweiterung der Muskellücken an der Stelle des Gefässdurchtrittes sucht Graser bekanntlich durch eine stärkere venöse Stauung in den Mesenterialvenen zu erklären; an der Gallenblase sind Muskellücken schon normalerweise häufiger vorhanden, sie vermehren sich aber noch durch die entzündlichen Veränderungen, namentlich Narbenbildungen in der Muscularis, bei Cholelithiasis.

Bekanntlich können sich ausserordentlich stürmische, entzündliche Erscheinungen an den Darmdivertikeln abspielen, und auch in der Tiefe der Luschka'schen Gänge sind bei Cholelithiasis entzündliche Veränderungen erkennbar. Auf die Perforationen, die von solchen entzündeten oder vereiterten Gängen aus erfolgen können, gehen wir später ein.

In der Tiefe der divertikelartig erweiterten Gänge kann es ausser zur Ansammlung von entzündlichen Secreten und von Schleim sehr leicht zur Concrementbildung kommen. Ich glaube nicht, dass ein wirkliches Einpressen von Concrementen aus der

Gallenblase in die dilatirten Gänge stattfindet, ich meine vielmehr, dass die kleinen Concremente, die man in der Tiefe der „falschen Divertikel“ findet, in diesen Gängen selbst entstanden sind. Finden sich doch nicht nur alle chemischen Bestandtheile zur Steinbildung hier wie in der Gallenblase selbst, sondern die Stagnation befördert geradezu den Krystallisationsprocess.

Ich selbst habe zwei Fälle gesehen, die den Process der Gallensteinbildung in Luschka'schen Gängen direkt erkennen liessen. Den einen verdanke ich der Güte des Herrn Professor Beneke-Marburg, während der andere ein von mir gewonnenes Operationspräparat darstellt. In beiden Fällen handelt es sich um multiple Ausbildung kleinster Gallensteinchen in den Luschka'schen Gängen, die als feinste grünschwarze Punkte unter der Gallenblasen-Serosa deutlich hindurch schimmerten.

Unsere Figur 2 auf Tafel VIII zeigt das Präparat des Marburger pathologisch-anatomischen Instituts. Es handelt sich um einen grossen Verschlussstein im Gallenblasenhals, der zu einer Stauung des Gallenblaseninhalts geführt hat (Hydrops der Gallenblase). Die Gallenblasenwände sind stark gespannt, man erkennt vereinzelte dünnere Stellen, durch welche der Inhalt der dilatirten Gallenblase hindurchschimmert. Diese Stellen entsprechen den dilatirten Luschka'schen Gängen. An anderen Stellen buckelt sich die Gallenblasenwand in etwa linsengrosser Ausdehnung hervor, und hier sieht man die kleinen grünschwärzlichen Concremente unter der Serosa unmittelbar hindurchschimmern.

Auch in dem zweiten von mir operirten Falle, bei dem es sich um ein scheinbares Operationsrecidiv handelte, auf dessen Deutung ich an anderer Stelle¹⁾ bereits aufmerksam gemacht habe, lag ursprünglich ein Hydrops der Gallenblase mit etwa taubeneigrossem Verschlussstein im Cysticus vor. Die erste Operation hatte sich auf die Eröffnung der Gallenblase, die Entfernung des Steins und die sofortige Naht der Gallenblase beschränkt, da der Cysticus durchgängig gefunden wurde (ideale Cholecystotomie). Als die Patientin nach mehreren Monaten wieder über Beschwerden zu klagen begann, wurde die erneute Laparotomie vorgenommen. Hierbei zeigten sich die Gallenblase und alle Gallenwege frei von

¹⁾ Zur Actiologie der Recidive und Pseudorecidive nach Gallensteinoperationen. Dtsche. med. Wochenschr. 1907.

Concrementen, so dass ein echtes Recidiv ausgeschlossen werden konnte. Bei der genaueren Untersuchung fiel jedoch der schon geschilderte Befund an der Gallenblase, namentlich die grünschwärzlichen Steinchen unter der Serosa, auf. Ich entschloss mich daher zur secundären Entfernung der Gallenblase. Der Fall gelangte hiernach zur Heilung. In diesem Fall waren die Steinchen in den Luschka'schen Gängen sehr viel spärlicher, als in dem Marburger Präparat. An mikroskopischen Schnitten liess sich leicht die Lage der Concremente in den Luschka'schen Gängen nachweisen. Das Epithel der Gänge war völlig unversehrt, doch zeigten sich auch hier Entzündungsherde in der Umgebung.

Aschoff hat in seinem Vortrag auf dem IX. Congress der Deutschen pathologischen Gesellschaft darauf hingewiesen, dass in den kolbig erweiterten Luschka'schen Gängen physiologisch abgestorbenes Epithel und ausgewanderte Lymphocyten sich zu Eiweissballen verdichten. Er konnte auch gelegentlich in diesen Hohlräumen Ablagerungen krystallinischer Massen, Cholestearin und Gallenpigment constatiren. Hier handelt es sich zweifellos um die ersten Anfänge der Concrementbildung, die dann zu den von mir beschriebenen kleinen Steinen heranwachsen. Das nächste Stadium stellen die „Gallensteine in der Gallenblasenwand“ vor, die man häufig beobachten kann; meist sind es erbsen- bis bohnergrosse Steine, die unter intacter Schleimhaut in der verdickten Gallenblasenwand liegen. Diese Steine können ins Gallenblasenlumen durchbrechen und manche „Steinulceration“ ist sicher nicht als Druckusur durch einen im Gallenblaseninnern liegenden Stein aufzufassen, sondern als Perforation eines Divertikelsteins in die Gallenblase.

Bei den weitgehenden Analogien zwischen den Graser'schen Darmdivertikeln und den Luschka'schen Gängen wird es a priori zu erwarten sein, dass auch an der Gallenblase aus den Gängen echte Divertikel entstehen können. Eine Durchsicht der Literatur zeigt jedoch, dass Gallenblasendivertikel Raritäten sind. Courvoisier kann in seiner ausgezeichneten Monographie nur 28 Fälle zusammenstellen, die meist von älteren Autoren beobachtet und nicht immer so ausführlich beschrieben sind, dass man über die Natur und Entstehung des Sackes Schlüsse ziehen kann. In der neueren Literatur fehlen hierher gehörige Angaben fast ganz.

Ich selbst habe 2 Fälle echter steinhaltiger Divertikel der Gallenblasenwand beobachtet. In beiden Fällen handelte es sich um chronische entzündliche Cholelithiasis, die zur Operation und zur Entfernung der Gallenblase führte. Die Gallenblase des ersten Falles war stark verdickt. Es bestand eine nicht beträchtliche Secretverhaltung im Gallenblaseninnern durch Obturation des Cysticus, die eröffnete Gallenblase enthielt etwa 30 erbsengrosse Steine. An der Kuppe der Gallenblase fiel schon bei der Operation ein derber, tumorartiger Knoten auf, der der Gallenblase mit breiter Basis unmittelbar auflag, so dass im ersten Momente an eine Neubildung gedacht werden musste. Nach der Exstirpation liess sich durch Palpation unschwer feststellen, dass dieser scheinbare Tumor einen Stein als Kern umschloss. Die Schleimhaut der aufgeschnittenen Gallenblase war leicht verdickt, sie zeigte bei der mikroskopischen Untersuchung ausser den Kennzeichen der chronischen Entzündung und zahlreichen erweiterten Luschka'schen Gängen keine irgendwie erwähnenswerthen Befunde. Die Muscularis war erheblich verdickt, ebenso die Fibrosa. An der Stelle des steinhaltigen Tumors konnte makroskopisch eine Unterbrechung der Gallenblasenschleimhaut nicht festgestellt werden. Das Präparat wurde in toto gehärtet und in Schnitte zerlegt. Unsere Figur 3 (auf Taf. VIII) zeigt einen Schnitt durch die Wand des steinhaltigen Tumors. Wir erkennen, dass die Schichten der Gallenblasenwand in die Wandung des Divertikels unmittelbar übergehen. Die Schleimhaut ist in einen kurzen Trichter ausgezogen, der sich in der Tiefe des Sackes zu einem breiten Hohlraum erweitert. Sie zeigt reichlich seitliche Ausstülpungen und vereinzelte Schleimdrüsen. Die Muscularis umgibt als schmaler Streifen das ganze Divertikel, ebenso betheiligen sich Fibrosa und peritonealer Ueberzug an der Bildung des Sackes. Das ganze Divertikel besitzt etwa die Grösse einer halben Haselnuss, in ihm liegen 8 fast erbsengrosse Gallensteine. Die Steine zeigen im mikroskopischen Schnitt den bekannten lamellären Bau der Cholestearinkalksteine. An einzelnen Steinen erkennt man eine ausgesprochen krystallinische Structur, an anderen ist das Gefüge ein mehr gleichmässiges, weiches, fast breiartiges.

In meinem zweiten Fall war die Gallenblase ebenfalls erheblich verdickt und enthielt etwa 40 bis 50 grössere und kleinere

Concremente. An einer Stelle bestand eine flächenhafte Verlöthung mit dem grossen Netz, die bei der Operation durchtrennt werden musste. Die Gallenblasenwand war fast auf das Zehnfache des Normalen verdickt. Auch in diesem Falle fiel eine Stelle in der Wandung als besonders hart und dick auf, sie wurde in mikroskopische Schnitte zerlegt, und es zeigte sich, dass auch hier ein steinhaltiges Divertikel der Gallenblase vorlag (vergl. Taf. VIII, Fig. 4). Dieses Divertikel besass jedoch in keinem der Präparate, obwohl der ganze, beinahe bohngrosse Tumor in Schnittreihen zerlegt wurde, eine Communication mit dem Inneren der Gallenblase selbst. Ein einziger, über erbsengrosser Stein lag scheinbar in der Wand der Gallenblase, und um diesen Stein herum zeigte das Gewebe alle Bestandtheile der normalen Gallenblasenwand. Auf den Stein folgt zunächst eine Schleimhaut mit Fältchen, Buchten und Drüsen, dann eine mit Eosin sich lebhaft roth färbende Schicht von glatten Muskelfasern und hierauf die gefässhaltige Fibrosa. Um diesen auffallenden Befund zu erklären, muss man annehmen, dass es sich auch hier zunächst um ein echtes Gallenblasendivertikel gehandelt hat, dessen Zusammenhang mit dem Gallenblaseninnern unter dem Einfluss der chronischen Chelocystitis verloren gegangen ist. Vielleicht, dass sich Ulcerationen ausbildeten, die später heilten und so die Communication, die ursprünglich ja zweifellos bestanden hat, dauernd zum Schwunde brachten.

Die Entstehung der Divertikel müssen wir uns wohl so denken, dass ein Luschka'scher Gang unter dem Einfluss der Gallenstauung erweitert und nach der Musculatur zu gedrängt wird. Dort, wo wenig Muskelgewebe vorhanden ist und die fibrösen Elemente prävaliren, werden Schleimhaut und bisweilen auch Muskelhaut ausgestülpt. In der Regel handelt es sich um Schleimhautdivertikel allein — eine weitere Analogie zu den Darmdivertikeln. Divertikel mit allen Bestandtheilen der Gallenblasenwand sind jedenfalls äusserst selten. Soweit ich die Literatur kenne, sind die beiden von mir gesehenen Divertikel die einzigen, in denen mit Sicherheit eine Betheiligung auch der Musculatur mikroskopisch nachgewiesen werden konnte.

An den Darmdivertikeln fiel schon den ersten Beobachtern, wie Edel und Klebs, auf, dass die Divertikel mit Vorliebe an

der mesenterialen Seite lagen, dort, wo die Gefäße an den Darm herantreten. Ich habe mich vergeblich bemüht, eine Prädispositionsstelle für die Ausbildung der Luschka'schen Gänge in der Gallenblase zu finden. Immerhin will es mir scheinen, als ob die der Leber anliegende Fläche der Gallenblasenwand etwas weniger „falsche Divertikel“ enthält, als die serosaüberzogene, freie Fläche.

Neben dem centrifugal wirkenden Druck im Gallenblaseninnern kommen andere mechanische Momente für die Entstehung der echten Divertikel kaum in Betracht. Dass ein Zug von aussen, wie er von Neumann für die Genese eines Darmdivertikels verantwortlich gemacht wurde, in meinen Fällen ausgeschlossen war, zeigt schon die Beschreibung der Präparate. Ein sicherer Fall eines Traktionsdivertikels der Gallenblase ist bisher nicht bekannt. Die so ausserordentlich häufigen Verwachsungen, die wir bei Gallensteinoperationen an den Gallenblasen finden, haben bisher niemals zur Ausbildung eines Divertikels Veranlassung gegeben. In dem von Courvoisier erwähnten Fall von Traktionsdivertikel der Gallenblase durch Zug eines skirrösen Carcinoms scheint nicht einmal die Divertikelbildung überhaupt sicher nachgewiesen zu sein.

Ausser den bisher beschriebenen anatomischen Eigenschaften und ausser ihrer Multiplicität theilen die Luschka'schen Gänge mit den erworbenen Darmdivertikeln die weitere Eigenthümlichkeit, dass sie zur Perforation Veranlassung geben können. Die Beschreibung der ersten hierher gehörigen Befunde verdanken wir wiederum Aschoff. Er zeigte, dass der infectirte Inhalt der Luschka'schen Gänge unter dem Einfluss der Gallenblasencontractionen die Wandung durchbrechen und in die umgebenden Gewebe eindringen kann. Dann bildet sich ein eigenartiges gelbes Granulationsgewebe aus, das einem Corpus luteum ähnlich ist, mikroskopisch aber aus fetthaltigen Makrophagen, Gallenpigmenten, Cholestearinkristallen u. s. w. besteht. Ich habe ähnliche Befunde in einzelnen Fällen gleichfalls gesehen. Es handelt sich dabei um den Durchbruch eines wenig infectiösen Materials. Die geschilderten Eigenschaften, namentlich die Gelbfärbung dieser Granulationsherde, sind wesentlich auf die Gallenpigmente zurückzuführen. Dass bei Durchbruch infectiösen Materials Abscesse und eitrige Infiltrationen der ganzen Gallenblasenwand entstehen können, ist bereits von

Aschoff beschrieben; es sind das die gleichen Bilder, die gelegentlich auch bei Decubitalgeschwüren beobachtet werden.

Von den echten Divertikeln sind die falschen leicht zu unterscheiden, wie sie durch Perforation ins Peritoneum, namentlich in Netzhäsionen entstehen und wie sie den Chirurgen seit langem bekannt sind. Jeder beschäftigte Gallensteinchirurg hat den einen oder anderen Fall gesehen, in dem er Steine ausserhalb der Gallenblase, z. B. in Netzverwachsungen eingehüllt, im Peritoneum liegend fand, und in denen er bei der Cystectomie einen Granulationsgang aus dem Innern der Gallenblase in das Netzconvolut zu der steinhaltigen Höhle verfolgen konnte.

Unsere Abbildung 5 zeigt einen hierhergehörigen Fall. Es handelt sich um eine chronisch verlaufende, seit 10 Jahren bestehende Cholelithiasis, die zu starker Adhäsionsbildung in der Umgebung der Gallenblase geführt hatte. Ein grosses Netzstück war durch feste Verwachsungen der Gallenblase adhärent, in ihm fühlte man eine Reihe etwa erbsengrosser Gallensteine. Die Gallenblase wurde durch Ectomie entfernt und das verwachsene Netzstück zwischen Ligaturen resecirt, so dass der Zusammenhang zwischen Gallenblase und der steinhaltigen Höhle ungetrennt erhalten blieb. Nach der Eröffnung der Gallenblase zeigte sich, dass ein tiefes unregelmässig gestaltetes Geschwür in der Gallenblasenwand von der Schleimhaut aus tief in die Fibrosa hineinreichte. An diese Ulceration schloss sich ein für eine mittlere Sonde bequem durchgängiger, glattwandiger Granulationscanal, der in das grosse Netz und zu den schon geschilderten Gallensteinen führte. Die Ulceration und der Anfang des Granulationsganges waren theilweise von einem einschichtigen Epithel ausgekleidet, das sich von der Schleimhaut der Gallenblase aus continuirlich in den Granulationsgang fortsetzte. In den tieferen Theilen des Ganges konnte Epithel nicht mehr nachgewiesen werden. Die Wandung dieses falschen Divertikels bestand von innen nach aussen aus dem Epithelbelag, einer Schicht zellreichen Granulationsgewebes und aus einer derben schwartigen Bindegewebshaut, die nach aussen in das Fettgewebe des Netzes überging.

In unserer Fig. 5 auf Taf. IX ist der Zusammenhang der 3 Schichten im Anfangstheil des Canals dargestellt. Die Gallenblase zeigt im Uebrigen das gewöhnliche Bild steinkranker Gallen-

blasen, d. h. Vermehrung der musculären Elemente, Verdickung und entzündliche Infiltration der fibrösen Haut, Vermehrung der drüsigen Elemente, namentlich der Luschka'schen Gänge. Die Gallensteine, die in der Tiefe des Divertikels lagen, waren unverändert geblieben. Das falsche Divertikel zeigte in seinem unteren kolbigen Abschnitt ausser den Gallensteinen eine schleimige, eiter-untermischte Galle, die makroskopisch dem Gallenblaseninhalte, mit dem sie ja communicirte, entsprach. Die mikroskopische Untersuchung liess in diesem Falle unzweifelhaft feststellen, dass es sich um eine Perforation von Gallensteinen, also um ein falsches Divertikel handelte. Ob die Perforation in die Tiefe eines Luschka'schen Ganges stattgefunden hatte, oder ob es sich um ein Decubitalgeschwür handelte, das durch einen Gallenstein im Gallenblasenlumen selbst bedingt war, musste dahingestellt bleiben.

Nicht immer ist das Schicksal der ins Peritoneum perforirten Gallensteine dem hier geschilderten Modus analog.

Es kommt nicht selten vor, dass sich der Granulationsgang, in dem die Concremente liegen, wieder schliesst und verwächst. Das ist namentlich der Fall, wenn die Infectiosität des Gallenblaseninhalts eine geringe ist und wenn die Epithelisirung des Ganges lange ausbleibt. Dann wird die Galle in dem abgeschlossenen Hohlraum resorbirt und die Steine werden vollständig von den umgebenden Geweben eingekapselt. Ihr weiteres Schicksal ist bisher nicht bekannt, man glaubt wohl ziemlich allgemein, dass die Steine unverändert in den Verwachsungen liegen bleiben.

Dem widerspricht die klinische Erfahrung, dass wir nicht selten in Fällen sicheren Steindurchbruches bei der nach längerer Zeit vorgenommenen Laparotomie das perforirte Concrement nicht nachweisen können. Die Art der Verwachsungen, die anamnesticen Angaben, Alles spricht für einen Steindurchbruch, der Stein selbst aber fehlt.

Zwei Präparate, die von solchen Perforationsfällen stammen, scheinen mir einigen Werth für die Erklärung dieser Befunde zu besitzen.

Fig. 6 ist nach einem hierher gehörigen Fall von chronisch recidivirender Cholelithiasis gezeichnet.

Es handelt sich um eine seit ca. 15 Jahren gallensteinkranke Patientin, die eine Reihe von Steinen im Choledochus hatte.

Ausserdem konnte man in der Gallenblase etwa 20 kleinere und grössere Concremente nachweisen. Die Gallenblase selbst zeigt alle Zeichen eines vor langer Zeit stattgefundenen Durchbruchs. Es bestanden flächenhafte, sehr harte Verwachsungen mit dem grossen Netz, und inmitten dieser Verwachsungen konnte man steinartige Resistenzen fühlen. Dieser Theil der Verwachsungen wurde bei der Cholecystektomie sorgfältig geschont und mit der Gallenblase zusammen entfernt. Die Choledochussteine wurden durch Choledochotomie entfernt. Das Präparat wurde unmittelbar nach der Operation fixirt und die Gegend der Verwachsungen, die dem früheren Durchbruch entsprechen musste, in mikroskopische Schnitte zerlegt. Hierbei zeigten sich in der That Gallensteinfragmente, die in diese Verwachsungsmembran eingehüllt lagen. Das mikroskopische Bild gab aber insofern eine Ueberraschung, als nicht ein einheitlicher grosser Gallenstein gefunden wurde, sondern es fanden sich mehrere kleinere, von einander durch Bindegewebszüge getrennte Steinfragmente, die abgesprengten Theilen eines grossen Gallensteins entsprachen.

In Fig. 6 auf Taf. IX. sind zwei solche Fragmente abgebildet. Das eine, grössere entspricht einer Calotte, deren scharfe Ränder offenbar durch Resorptionsprocesse zum Schwund gebracht sind. Daneben liegt ein kleineres, kegelförmiges Stück. Beide Stücke liegen in wabenartigen Aushöhlungen des Granulationsgewebes. Sie scheinen in einer serösen Flüssigkeit zu schwimmen, deren Reste sich noch als unregelmässige Gerinnsel nachweisen lassen. Nach dem Aussehen der Fragmente unterliegt es keinem Zweifel, dass wir hier die Trümmer eines früher einheitlichen Concrements vor uns haben, und es erhebt sich die Frage, welche Kräfte den Stein zersprengt haben. Am wahrscheinlichsten scheint mir, dass wir die Wirkungen von Resorptionsprocessen an einem einzeln perforirten grösseren Concrement vor uns haben. Ich halte eine Perforation von Steintrümmern für unwahrscheinlich.

Die Resorption schritt an den verschiedenen Stellen des Concrementes je nach der wechselnden chemischen Zusammensetzung mehr oder weniger tief fort. Durch die Resorptionslücken drangen Granulationsmassen ins Gallensteininnere ein und bröckelten so den ursprünglich einheitlichen Stein auseinander. Auch an den uns mikroskopisch noch vorliegenden Fragmenten sind Resorptions-

vorgänge sofort erkennbar. Die Fragmente zeigen nirgends den krystallinisch unregelmässigen Bruch, der für Gallensteine charakteristisch ist. Alle Unebenheiten und Rauigkeiten sind wie abgeschliffen, die Fragmente an einigen Stellen wie aufgefaseret. Daneben deutet der Gallenfarbstoffgehalt der serösen Flüssigkeit, in der einzelne Fragmente schwimmen, auf Resorptionsvorgänge. Inmitten des Granulationsgewebes finden sich einige wabenartige Hohlräume, die, ohne mit den übrigen in nachweisbarer Communication zu stehen, nur gallig gefärbtes Serum enthalten. Hier scheint die Verflüssigung und Resorption des Concrementes bereits vollendet zu sein, die serumerfüllte Höhle scheint lediglich das Endstadium des Processes zu bedeuten, dessen weniger weit fortgeschrittene Stadien wir an den mit Gallensteinfragmenten gefüllten Höhlen vor uns haben. Die Umgebung der Cysten wird von einem zellreichen und stark gefässhaltigen Granulationsgewebe gebildet, das neben Rundzellanhäufungen hier und da Fremdkörperriesenzellen zeigt. Diese Befunde lassen, wie ich glaube, unzweifelhaft erkennen, dass perforirte Gallensteine im Peritoneum durch Zerspaltung und Verflüssigung zur allmählichen Resorption gelangen können.

Die grössten Schwierigkeiten für die Resorption machen die Cholestearintheile des Steins. Ein hierher gehöriges Präparat giebt Fig. 7 wieder. Es stammt von einer perforirten steinhaltigen Gallenblase, die durch Ectomie gewonnen wurden. Auch hier liess die Gallenblase einen anamnestisch nachweisbaren Durchbruch, der vor etwa 3 Jahren stattgefunden hatte, erkennen. Auch hier bestanden ausgedehnte Netzverwachsungen an der früheren Perforationsstelle, die bei der Entfernung der Gallenblase möglichst unverletzt im Zusammenhang mitentfernt wurde. Das Präparat wurde nach Beendigung der Operation behufs späterer mikroskopischer Untersuchungen fixirt. Im Innern der Verwachsungen liessen sich Steinfragmente erkennen. Das Aussehen dieser Steinfragmente entsprach im mikroskopischen Bild ungefähr dem früher geschilderten, doch fand sich hier inmitten des Granulationsgewebes ein eigenthümlicher Befund, der mir eine andere Art von Steinresorption darzustellen scheint. Eines der kleinen Gallensteinfragmente zeigt an seiner Spitze nicht eine Verflüssigung des Steins, sondern ein Eindringen von Fremdkörperriesenzellen in Steinlücken.

Taf. LX, Fig. 7 zeigt das hierzu gehörige Bild. Man erkennt inmitten eines sehr zellreichen Granulationsgewebes einen gewissermaassen abgemeisselten Krystallhaufen, der mikroskopisch die zarten durchsichtigen, weissen Plättchen der Cholestearinkrystalle erkennen lässt. Dass es sich in der That um Cholestearinkrystalle handelt, liess sich durch chemische Untersuchung an einzelnen Schnitten leicht nachweisen.

Zwischen diese Cholestearinkrystalle schieben sich vereinzelte Wanderzellen ein, die Peripherie des Krystallhaufens wird von Fremdkörperriesenzellen umgeben, die sich mit ihren Fortsätzen ebenfalls ziemlich tief in den Krystallhaufen hinein vorschieben. Im ersten Moment schien es zweifelhaft, ob es sich hierbei nicht um Residuen alter Blutungen oder um Krystalle aus der flüssigen Galle handele, da jedoch der Zusammenhang des Krystallhaufens mit einem kleinen Gallensteinfragment inmitten der Verwachsungen nachgewiesen werden konnte, bin ich der Meinung, dass wir hier die Resorption eines perforirten Gallensteins durch Fremdkörperriesenzellen vor uns haben. An weiteren Schnitten des Präparats liess sich feststellen, dass diese Cholestearinklumpchen in die pigmenthaltigen Theile des abgesprengten Fragmentes unmittelbar übergingen. Damit scheint mir sowohl die Entstehung aus alten Blutungen (analog den Cholestearinhaufen in alten Hämatocelesäcken), wie die Entstehung aus Gallenniederschlägen (analog den Perforationen der Luschka'schen Gänge in die Gallenblasenwand) hinfällig.

Perforirte Gallensteine sind demnach nicht unveränderlich, sondern unterliegen bisweilen im Peritoneum Resorptionsvorgängen, die entweder als einfache chemische Auflösung des Concrements und Zersprengung des Steines durch Granulationsgewebe vor sich gehen, oder durch Fremdkörperriesenzellen zu Stande kommen. Dieser Befund hat ein gewisses Interesse im Zusammenhang mit den von Naunyn bei Gallensteinen in der Gallenblase selbst nachgewiesenen Resorptionsvorgängen. Naunyn konnte nachweisen, dass die Möglichkeit der Lösung von Gallenconcrements in der menschlichen Galle vorhanden ist, und dass nur Bilirubinkalk und die anorganischen Kalksalze sich in Galle nicht lösen. Für die Flüssigkeiten, die bei perforirten Gallensteinen als Lösungsmittel in Betracht kommen, also vorwiegend für das normale menschliche

Serum, ist das Cholestearin löslich, während Bilirubinkalk und die anorganischen Kalksalze, nur unter der Thätigkeit der Leukocyten zur Resorption gebracht werden können. Naunyn hat nachgewiesen, dass der Zerfall der Gallensteine in der Gallenblase dadurch vor sich gehen kann, dass das Cholestearin herausgezogen und der Stein bröckelig und zerbrechlich gemacht wird, sodass er leicht zertrümmert werden kann. Dieser Modus entspricht der Auflösung und Zerbröckelung durch eindringendes Granulationsgewebe bei perforirten Steinen. Unter etwa 1000 Obduktionsfällen fand Naunyn 10 Mal sichere Wiederauflösung von Steinen in der Gallenblase, die zum Zerfall der Concremente führte. Dabei handelte es sich in der Regel nicht um die massiven, festen, krystallinischen Cholestearinsteine, ebenso wenig um Bilirubinkalksteine, sondern fast immer um jene kleinen oder höchstens mittelgrossen bis kirschgrossen Steine, die Naunyn als die gemeinen Gallenblasensteine bezeichnet hat. Er fand, dass die Lösung der Steine sich fast immer so vollzieht, dass das Concrement an einer oder mehreren Stellen seiner Oberfläche wie angenagt wird, dass der so entstandene Defect nach Umfang und Tiefe wächst, bis er den weicheren Kern des Concrementes eröffnet hat. Dann bricht der Stein in einzelne Sektoren auseinander. An den Gallenblasensteinen liess sich dasselbe Abbröckeln von segmentförmigen Schalen theilen beobachten, das wir in dem vorher beschriebenen Falle ebenfalls constatiren konnten.

Nach Naunyn geht diese Wiederauflösung von Concrementen in der Gallenblase wesentlich unter dem Einfluss von Spaltpilzbildungen vor sich. Ich habe mich darum in den von mir beobachteten Fällen bemüht, an mikroskopischen Schnitten Mikroorganismen im Gewebe oder in unmittelbarer Umgebung der Gallensteine nachzuweisen. Es ist mir das in keinem Falle gelungen. Ich bin aber weit entfernt, die Mitwirkung von Bakterien deswegen leugnen zu wollen, ist doch in der von Naunyn constatirten Anlagerung anorganischer Kalksalze bei Steinresorptionen eine sichere Bakterienthätigkeit nachgewiesen. Bei den perforirten Gallensteinen, ist mir eine solche Petrificirung der Gallensteine allerdings niemals begegnet, und ebensowenig habe ich eine Oxydation des Bilirubin zu Biliverdin nachweisen können. Naunyn selbst betont, dass für die Fälle, in welchen die Auflösung von Steinen im Gallen-

blaseninhalt ohne gleichzeitige Bildung anorganischen Kalkes vor sich geht, die Rolle der Bakterien erst noch genauer festzustellen wäre. Die Hoffnungen Naunyn's, dass Operationen einmal den Chirurgen geeignete Untersuchungsobjecte in die Hände liefern könnten, ist für meine Fälle wenigstens nicht in Erfüllung gegangen. Litholytische Bakterien waren bei darauf gerichteten Untersuchungen niemals nachweisbar.

Die klinische Bedeutung der vorstehend geschilderten anatomischen Befunde sehe ich vorwiegend in dem Zusammenhang der geschilderten Schleimhautdivertikel mit den Recidiven und Pseudo-recidiven nach Gallensteinoperationen.

Es ist bekanntlich noch nicht allgemein anerkannt, dass nach unseren Operationen Recidive im Sinne einer Neubildung von Steinen überhaupt auftreten können. Manche Autoren glauben, dass alle Steine, die bei Relaparotomien nach Gallensteinoperationen in der Gallenblase oder in den Gallengängen gefunden wurden, bereits zur Zeit der ersten Operation, wenigstens in ihren Anfängen, bestanden haben und übersehen wurden. Nach der gültigen Nomenclatur sind als echte Recidive nur die Fälle zu betrachten, bei denen es sich wirklich um Neubildung von Steinen nach vollständiger Beseitigung sämtlicher in der Gallenblase und in den Gallenwegen liegenden Concremente handelt. Als unechte Recidive müssen wir alle Nachbeschwerden nach Gallensteinoperationen überhaupt betrachten. Kehr rechnet darunter nicht nur die wesentlich und unwissentlich zurückgelassenen Steine und die erneute Entzündung der Gallenblase oder der Gallenwege, ohne Zusammenhang mit Steinen, sondern er will auch die Bildung von Adhäsionen, die Entstehung von Hernien u. s. w. hier eingereiht sehen. In Betreff der unechten Recidive habe ich vor Kurzem an anderer Stelle auf die Bedeutung sowohl der zurückgelassenen Steine, wie der Adhäsionen und der hysterischen Beschwerden bei Gallensteinleidenden hingewiesen. Ich glaube, dass wir die Adhäsionsbildung, die Entstehung von Hernien und hysterische Symptome nur mit Vorbehalt als Recidive deuten dürfen, da sie doch nur in den seltensten Fällen typische Steinsymptome hervorrufen und nur ausnahmsweise vom Patienten oder vom Arzt mit einem Neuauf-flackern des Gallensteinleidens verwechselt werden können. Wirkliche Koliken werden in der Regel ausser bei echten Recidiven bei

erneuten Entzündungen der Gallenblase oder der Gallenwege und bei zurückgelassenen Steinen beobachtet.

Das Vorkommen echter Recidive wird von einzelnen sehr erfahrenen Gallensteinoperateuren, wie Kehr und Riedel, überhaupt geleugnet. Kehr sagt in seiner „Technik der Gallensteinoperationen“: „Was die echten Recidive anlangt, so freue ich mich, versichern zu können, bisher auch nicht ein einziges beobachtet zu haben“. Er hält den Nachweis eines echten Recidives für ausserordentlich schwierig, sodass selbst bei grösserer Erfahrung eine Unterscheidung der echten und falschen Recidive mit unseren heutigen Hilfsmitteln nicht möglich sei. Ebenso betont Riedel, dass er Recidive von Gallensteinen noch nicht gesehen hat, er hält sie aber theoretisch nicht für ausgeschlossen. „In Praxi fehlen die Recidive; die Gallenblase wird eben durch die Drainage gesund und verliert die Neigung zur Steinbildung.“

Auch ich meine, dass echte Recidive sehr selten beobachtet werden. Dass sie immerhin vorkommen können, beweisen die Fälle Körte's, der unter 360 Gallensteinlaparotomien 9 Mal ein Wiederauftreten von Steinen beobachten konnte, unter denen er 6 für echte Recidive hielt. Sie waren sämtlich mit Erhaltung der Gallenblase operirt.

Ich glaube, dass die Hoffnung Riedel's durch einfache Drainage der Gallenblase die Schleimhaut ausheilen und so die Neigung zur Steinbildung beseitigen zu können, ziemlich problematisch ist. Wenn wir die geschilderten Fälle betrachten, in denen bei anscheinend wenig veränderter Gallenblase kleinste Concremente in der Tiefe der Luschka'schen Gänge dicht unter dem Peritoneum lagen, dann will es mir wenigstens als eine mechanische Unmöglichkeit erscheinen, dass diese Gallensteine und die neben ihnen angehäuften Entzündungsprodukte und Schleimanhäufungen jemals durch Abstossung in das Gallenblaseninnere eliminirt werden könnten. Ich glaube, dass diese Entzündungsproducte und Steinchen die Neigung zur Gallensteinbildung in der Gallenblase weiter erhalten, und dass noch lange nach Beseitigung aller sichtbaren Steine ein Wiederauftreten von Beschwerden oder gar eine Steinneubildung durch sie hervorgerufen werden kann.

In Fällen, wie in dem Fig. 2 abgebildeten, wird es ausserordentlich leicht vorkommen, dass der Operateur die kleinen, in

der Gallenblasenwand gelegenen Concremente übersieht, und dass er glaubt, er habe einen Solitärstein im Gallenblasenhals mit Hydrops der Gallenblase und durchgängigen Gallenwegen vor sich, also den einfachsten operativen Gallensteinfall überhaupt. Er wird in diesem Falle zweifellos entweder die ideale Cholecystostomie machen, oder er wird eine Gallenfistel anlegen und die Galle so lange ableiten, bis sie klar abfließt, und dann die Fistel schnell zuheilen lassen. Ich habe in einem ähnlichen Falle dieses Verfahren befolgt und wurde später zur Entfernung der Gallenblase gezwungen, als die Patientin von Neuem Koliken bekam. Seit dieser Zeit mache ich, wenn irgend möglich, principiell die Ectomie allein oder in Verbindung mit Choledochusdrainage, und glaube damit meine Kranken sowohl vor dem echten, wie dem falschen Recidiv zu schützen.

Die retinirten Steinchen und Entzündungsproducte können m. E. den Anstoss zur Steinneubildung, zum Entstehen echter Recidive geben. Ich selbst habe allerdings kein echtes Steinrecidiv gesehen.

Dagegen habe ich in drei Fällen unechte Recidive gesehen, die klinisch durchaus den Eindruck einer Steinneubildung machten.

In dem ersten Falle handelte es sich um einen Patienten, bei dem vor 1 Jahr die Cholecystostomie mit Entfernung von etwa 30 kleineren und grösseren Cholestearinkalksteinen gemacht war. Etwa 9 Monate nach der Operation erkrankte er von Neuem an typischen Koliken, die von seinem Arzt auf Steinneubildung zurückgeführt wurden. Bei der erneuten Laparotomie zeigte sich, dass keine Steine vorlagen. Die Laparotomiewunde wurde geschlossen. Der Patient, der stark icterisch war, erhielt Karlsbader Wasser und Breiumschläge, unter denen er rasch ausheilte.

Ebenso lag klinisch ein zweiter Fall, der 8 Monate nach der Cholecystostomie wegen Solitärsteins von mir relaparotomirt wurde. Auch da fand ich keine neugebildeten Steine, dagegen fielen mir bei der Besichtigung der Gallenblase die feinen Concremente in der Gallenblasenwand auf, die ich damals noch nicht kannte. Ich entfernte die Gallenblase, und der Fall, dessen Operation jetzt 2 Jahre zurückliegt, kam zur Heilung. Es ist erklärlich, dass ich hiernach in einem dritten, auswärts operirten Falle, der etwa drei Monate nach der Operation von Neuem unter Fieber und schwerer

Beeinträchtigung des Allgemeinzustandes, Icterus und typischen Koliken erkrankte, nicht mehr zu der Annahme eines Recidives bereit war. In diesem Falle war die Ectomie der Gallenblase und Hepaticusdrainage durch einen berühmten Gallensteinchirurgen ausgeführt worden. Eine Steinneubildung konnte nicht vorliegen, die Gallengänge waren bei der ersten Operation sicher vollkommen gesäubert. Das einzige mir nicht bekannte Moment betraf die Frage, ob die Gallenblase wirklich bis zum Abgang des Cysticus vom Choledochus extirpiert war. Die Relaparotomie, die vorgeschlagen wurde, verweigerte der Patient. Auch dieser Fall kam durch interne Maassnahmen zur Heilung.

In allen diesen Fällen hatte es sich um unechte Recidive gehandelt. Zwei Mal konnte die Laparotomie nichts von Steinneubildung nachweisen, im dritten Falle trat unter interner Behandlung Heilung ein, so dass auch hier ein unechtes Recidiv anzunehmen ist, da die erste Operation alle Steine mit voller Sicherheit beseitigt hatte.

Fraglich ist nur, wie wir uns die Entstehung dieser unechten Recidive zu denken haben. Wie schon gesagt, treten bei ihnen typische Koliken auf, und das ganze Bild gleicht in völlig eindeutiger Weise den Schmerzattacken beim Cysticus- bzw. Choledochusverschluss. Dass Adhäsionen derartige Schmerzattacken nicht auslösen können, ist mir aus mehr als einem Grunde wahrscheinlich. Sind doch Verwachsungen bei unseren heutigen Operationsmethoden nur noch wenig ausgedehnt, und giebt es andererseits Fälle, die trotz ausgedehnter Adhäsionen niemals Koliken haben, wie es Koliken bei nur geringen Adhäsionen giebt. In den von mir beobachteten Fällen von Pseudorecidiven waren Adhäsionen kaum nachweisbar. Ich möchte daher der Angabe Kehr's, dass restirende Adhäsionen Schmerzattacken hervorrufen, die gar nicht von Gallensteinkoliken zu unterscheiden sind, nicht ohne Weiteres zustimmen, giebt doch auch Kehr zu, dass sie nur ausnahmsweise beobachtet werden. Ich habe vielmehr den Eindruck, dass es sich bei den Pseudorecidiven, deren Ursache wir in makroskopisch erkennbaren Veränderungen nicht feststellen können, um Verstopfungen der Gallenwege handelt, die aber zum Unterschiede von echten Steinkoliken nicht durch Steine, sondern durch Gerinnsel oder Schleimpfröpfe in den Gallenwegen bedingt sind. Diese Schleim-


pfröpfe können bei der Relaparotomie natürlich nicht gefühlt werden. Der Choledochus ist ja viel zu derbwandig, als dass ein kleiner Schleimpfropf darin durch Betastung festgestellt werden könnte. Vielleicht gesellt sich zu diesem Schleimpfropf eine Entzündung an der Schleimhaut der Gallenblase und der Gänge. Aber sowohl dieser Schleimpfropf, wie die Schwellung der Schleimhaut der Gallenwege ist secundär und wird durch Entzündungsvorgänge hervorgerufen, die in der nicht exstirpirten Gallenblase zurückgeblieben sind.

Die Ursache für das Zurückbleiben von entzündlichen Producten in den Gallenwegen sehe ich in den nachweisbaren Veränderungen der Luschka'schen Gänge. Ich habe bereits vorher darauf aufmerksam gemacht, dass selbst bei klarer scheinbar normaler Galle entzündliche Producte in der Tiefe der Luschka'schen Gänge vorhanden sein können. Wird in einem solchen Falle die Gallenblase nur vorübergehend drainirt, dann heilt der Entzündungsprocess nicht aus, und es kann nach kürzerer oder längerer Zeit ein entzündlicher Process einsetzen, der zu stärkerer Schleimproduction und zur Verschwellung der Gallenwege Veranlassung giebt.

Die sicherste Methode, die uns solche Missgriffe in der Behandlung vermeiden lässt, bleibt die Entfernung der Gallenblase. Es ist, wie Körte selbst betont, sicher kein Zufall, dass die Fälle, die mit Erhaltung der Gallenblase operirt wurden, sehr viel mehr zu Nachbeschwerden neigen, als diejenigen, bei denen die Gallenblase entfernt wurde.

Was die Technik der Cholecystectomy anbetrifft, so ist zu erwähnen, dass man die Gallenblase möglichst mit dem ganzen Cysticus entfernen soll und nicht etwa ein Stück des Gallenblasenhalses stehen lässt. Es kann von den Luschka'schen Gängen im Gallenblasenhals und im Cysticus zu echten und Pseudorecidiven kommen, und die Versuche v. Haberer's haben gezeigt, dass von dem Stumpf aus eine ausgedehnte Regeneration der Gallenblase stattfinden kann.

Erklärung der Abbildungen auf Tafel VIII und IX.

- Fig. 1. Wucherung der Luschka'schen Gänge bei Cholelithiasis. Einer der Gänge hat die Musculatur durchbrochen und liegt kolbig erweitert unter dem Peritoneum.
- Fig. 2. Hydrops der Gallenblase durch Verschlussstein im Gallenblasenhals. Multiple Steine in den Luschka'schen Gängen liegen als schwarze Punkte in der Gallenblasenwand. Präparat aus dem path. anat. Institut Marburg (Prof. Beneke).
- Fig. 3. Steine in echtem Divertikel der Gallenblase.
- Fig. 4. Stein in abgeschnürtem echtem Divertikel der Gallenblase. Man beachte die Muscularis der Gallenblase und des Divertikels.
- Fig. 5. Falsches Divertikel der Gallenblase. Steinperforation ins grosse Netz.
- Fig. 6. Zersprengung und Resorption eines ins Netz perforirten Gallensteins.
- Fig. 7. Resorptionsvorgänge an einem perforirten Gallenstein.
- 

— — — — —
— — — — —
Druck von L. Schumacher in Berlin N. 24.
— — — — —
— — — — —

Fig. 3.

Fig. 2.

Fig. 1.



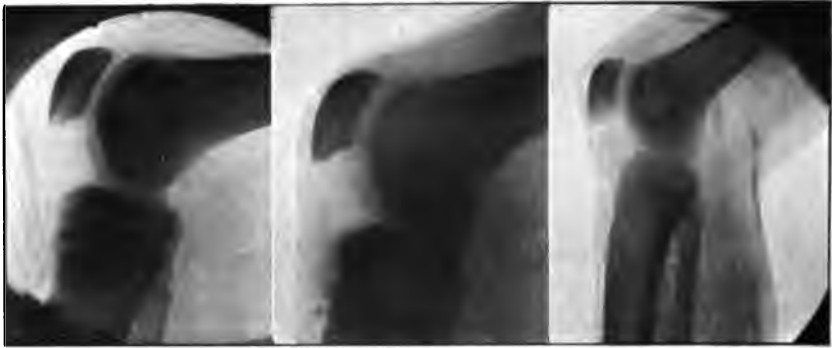

Fig. 4.

Fig. 5.

Fig. 6.



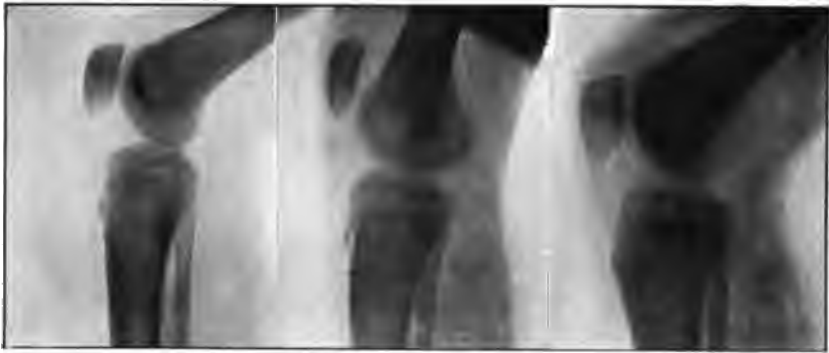

Fig. 7a.

Fig. 7b.

Fig. 8.



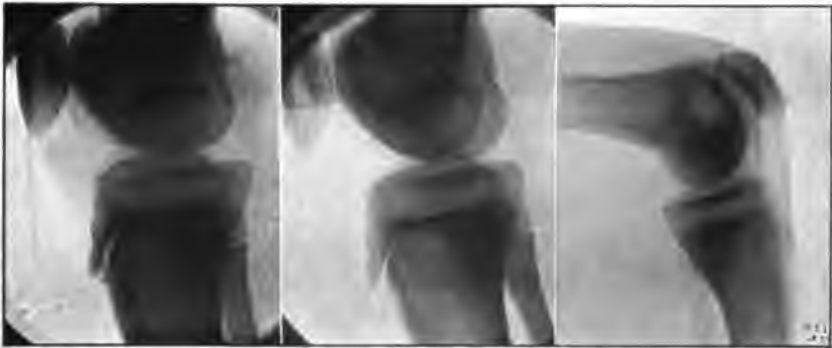

Jensen, Fract. tuber. tibiae.

Fig. 9.

Fig. 10.

Fig. 11.



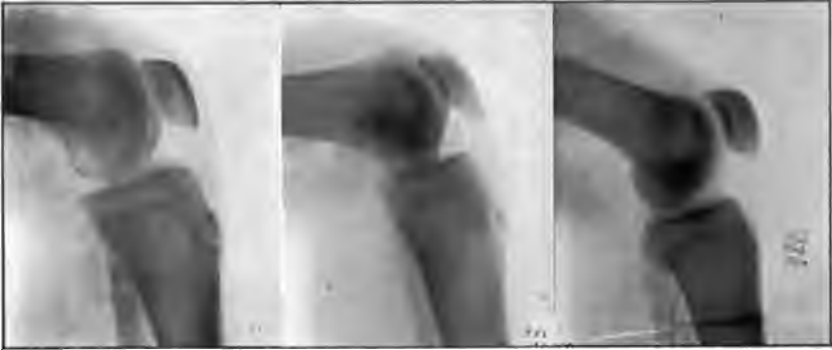

Fig. 12.

Fig. 13a.

Fig. 13b.



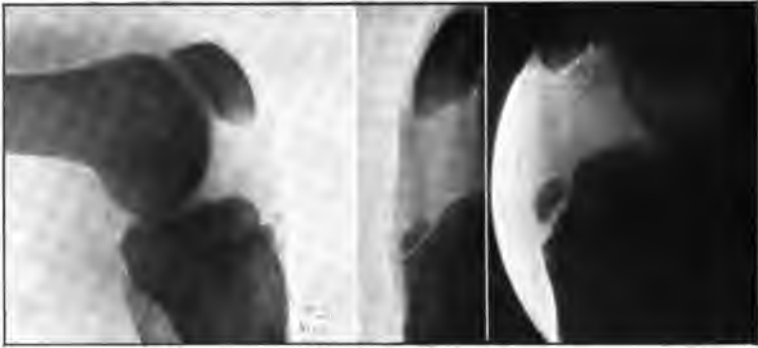

Fig. 14a.

Fig. 14b.

Fig. 14c.



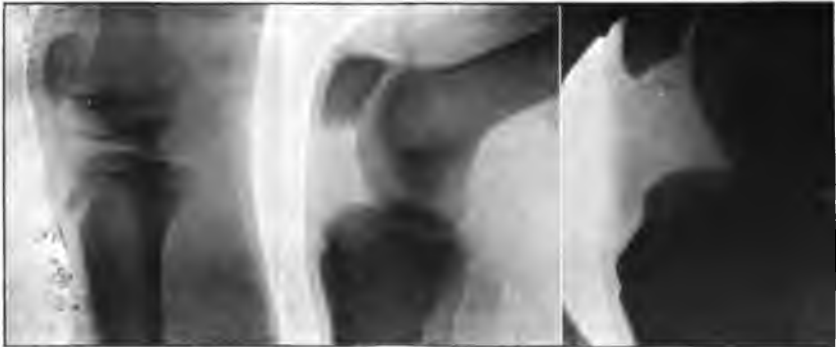

Jensen, *Fract. tuber. tibiae.*

Fig. 1.



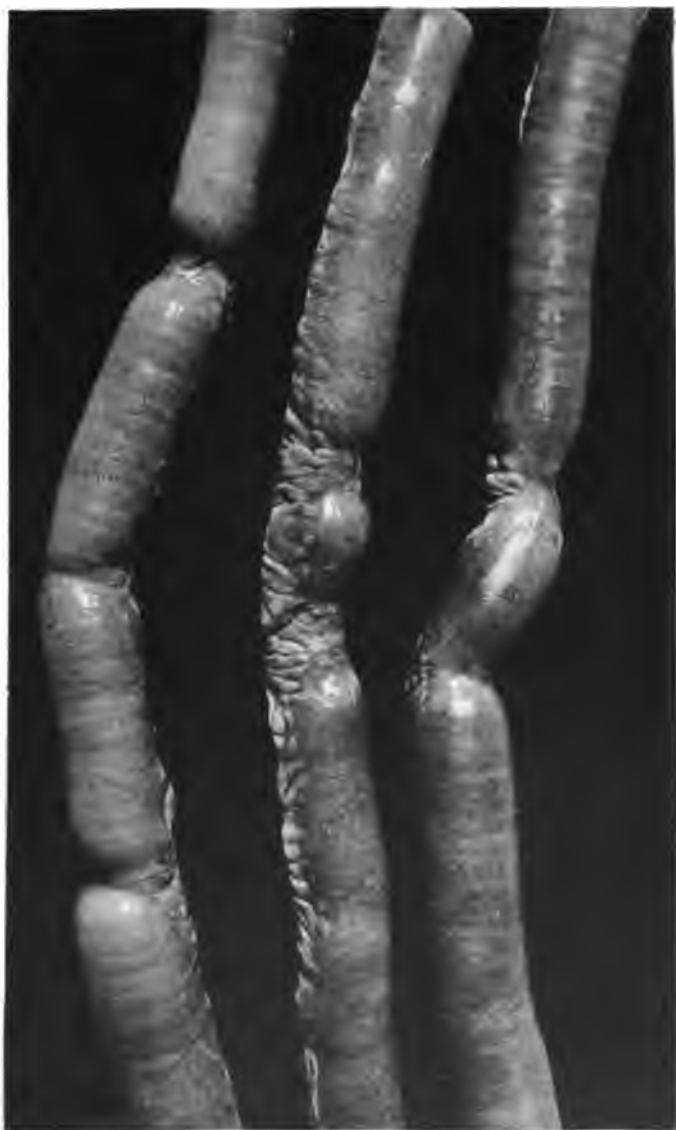

Fig. 2.

Fig. 2



F



E. Hager del.





1



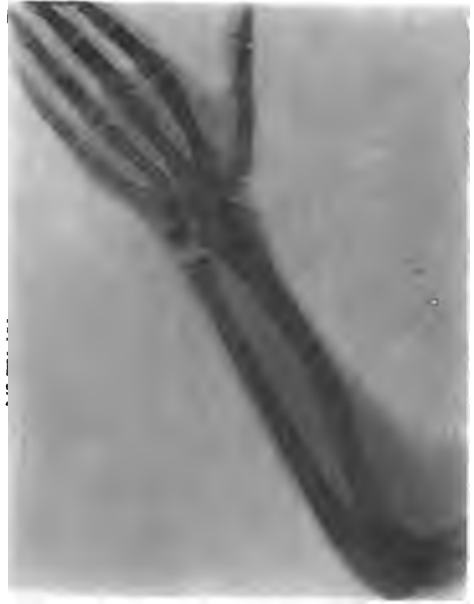

6



3



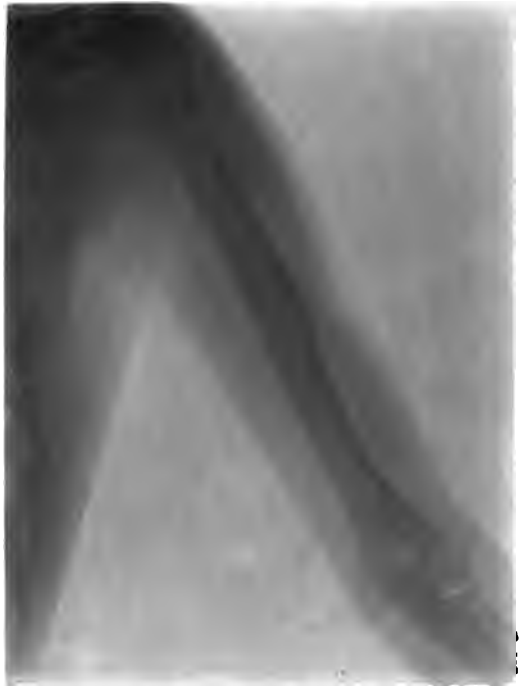

8





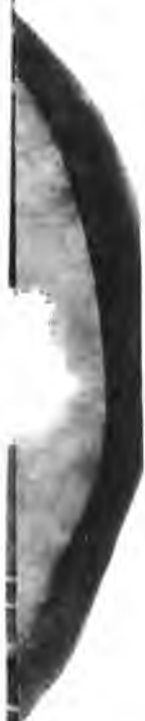

Fig. 2.

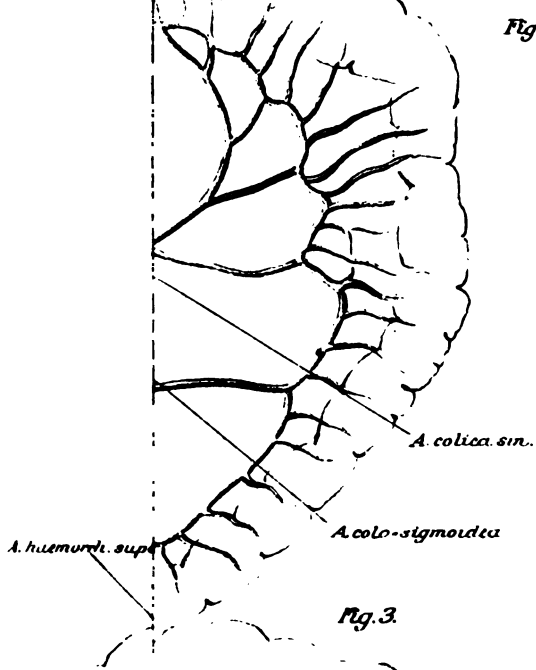

Fig. 3.



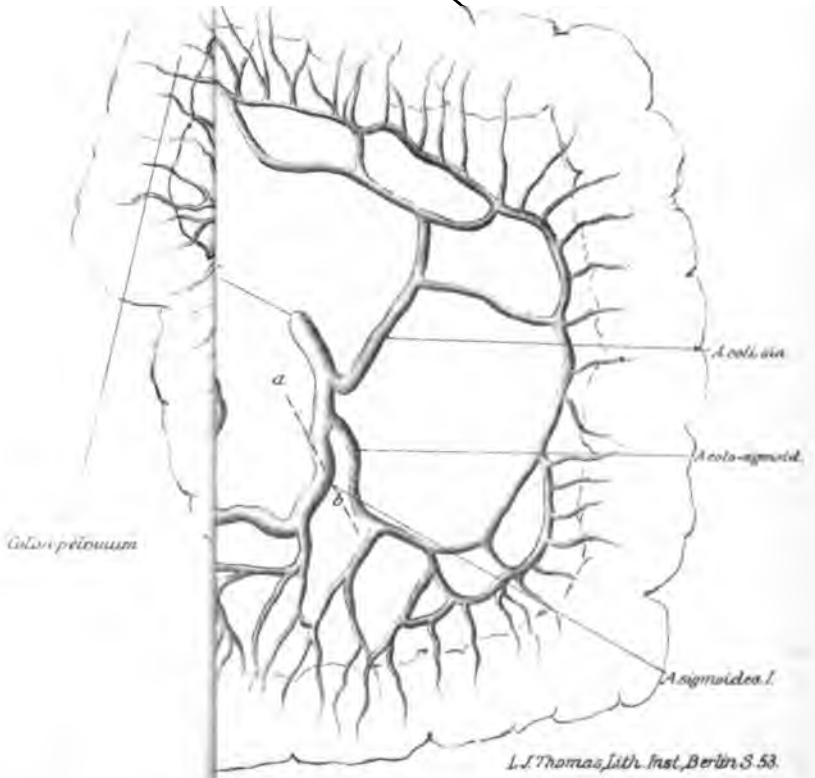

Fig. 1.



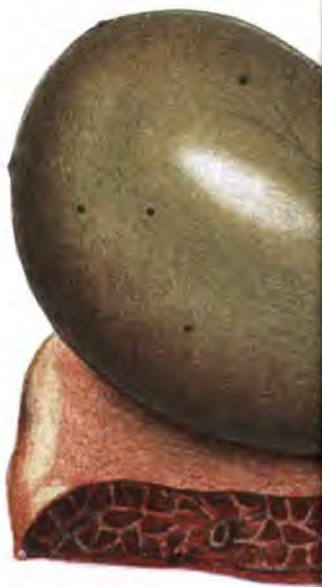

H. Braune, gez.



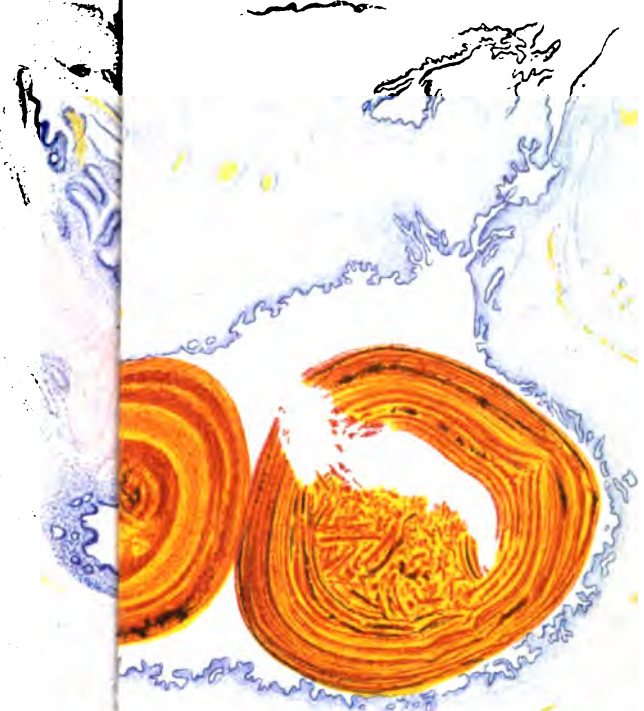

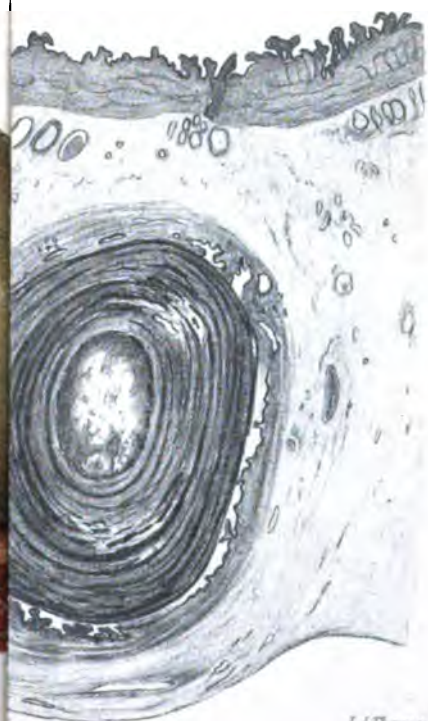

L. J. Thomas lith. inst. Berlin

Fig. 5.



Fig. 6.



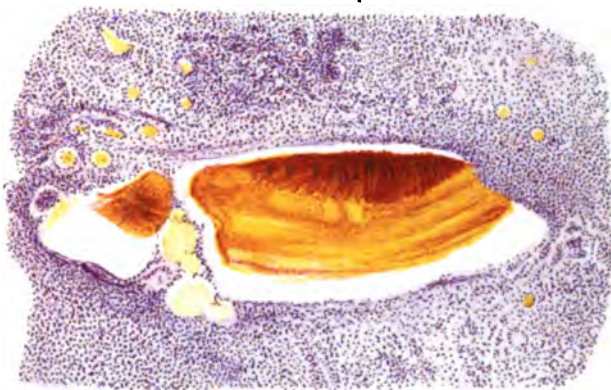

Fig. 7.





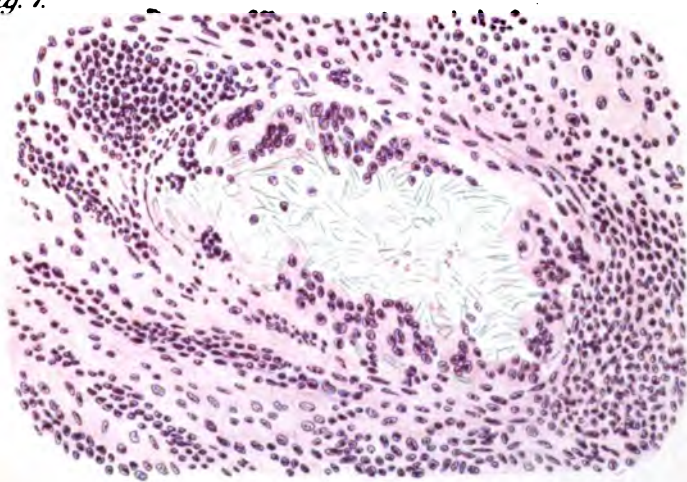

■

■

■

Y5487 2







ST

4279

